Кости нижней конечности. Вид спереди:

- 1 - крестец**
- 2 - крестцово-подвздошный сустав**
- 3 - верхняя ветвь лобковой кости**
- 4 - симфизиальная поверхность лобковой кости**
- 5 - нижняя ветвь лобковой кости**
- 6 - нижняя ветвь лобковой кости**
- 7- седалищный бугор**
- 8 - тело седалищной кости**
- 9 - медиальный надмыщелок бедренной кости**
- 10 - медиальный мыщелок большеберцовой кости**
- 11 - бугристость большеберцовой кости**
- 12 - тело большеберцовой кости**
- 13 - медиальная лодыжка**
- 14 - фаланги пальцев**
- 15 - кости плюсны**
- 16 - кости предплюсны**
- 17 - латеральная лодыжка**
- 18 - малоберцовая кость**
- 19 - головка малоберцовой кости**
- 20 - латеральный мыщелок большеберцовой кости**
- 21 - надколенник**
- 22 - латеральный надмыщелок бедренной кости**
- 23 - бедренная кость**
- 24 - большой вертел бедренной кости**
- 25 - шейка бедренной кости**
- 26 - головка бедренной кости**
- 27 - крыло подвздошной кости**
- 28 - подвздошный гребень**



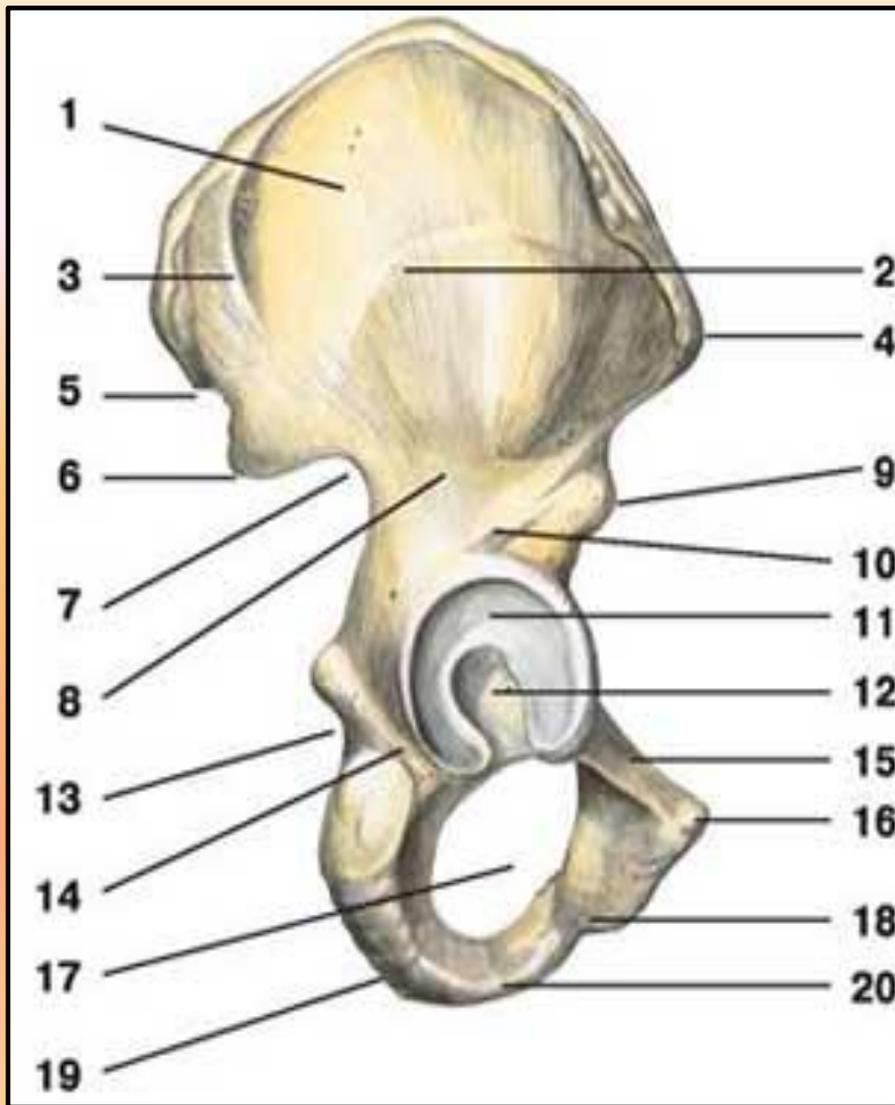

Тазовая кость вид снаружи:

- 1 - крыло подвздошной кости
- 2 - передняя ягодичная линия
- 3 - задняя ягодичная линия
- 4 - верхняя передняя подвздошная ость
- 5 - верхняя задняя подвздошная ость
- 6 - нижняя задняя подвздошная ость
- 7 - большая седалищная вырезка
- 8 - нижняя ягодичная вырезка
- 9 - нижняя передняя подвздошная ость
- 10 - тело подвздошной кости
- 11 - полулунная поверхность
- 12 - вертлужная впадина
- 13 - малая седалищная вырезка
- 14 - тело седалищной кости
- 15 - верхняя ветвь лобковой кости
- 16 - лобковый бугорок
- 17 - запирающее отверстие
- 18 - нижняя ветвь лобковой кости
- 19 - седалищный бугор
- 20 - ветвь седалищной кости



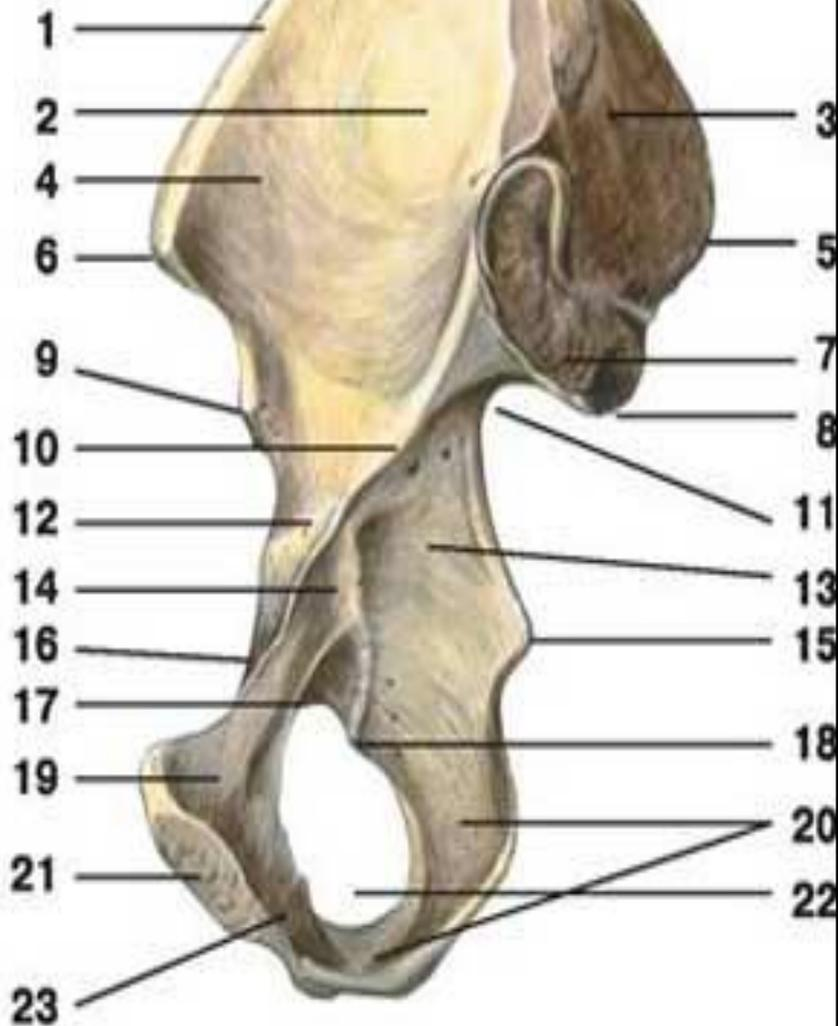

Тазовая кость вид изнутри

- 1 - подвздошный гребень
- 2 - подвздошная ямка
- 3 - подвздошная бугристость
- 4 - крыло подвздошной кости
- 5 - верхняя задняя подвздошная ость
- 6 - верхняя передняя подвздошная ость
- 7 - ушковидная поверхность
- 8 - нижняя задняя подвздошная ость
- 9 - нижняя передняя подвздошная ость
- 10 - дугообразная линия
- 11 - большая седалищная вырезка
- 12 - тело подвздошной кости
- 13 - тело седалищной кости
- 14 - тело лобковой кости
- 15 - седалищная ость
- 16 - лобковый гребень
- 17 - запирающий гребень
- 18 - передний запирающий бугорок
- 19 - верхняя ветвь лобковой кости
- 20 - ветвь седалищной кости
- 21 - шероховатая поверхность
- 22 - запирающее отверстие
- 23 - нижняя ветвь лобковой кости



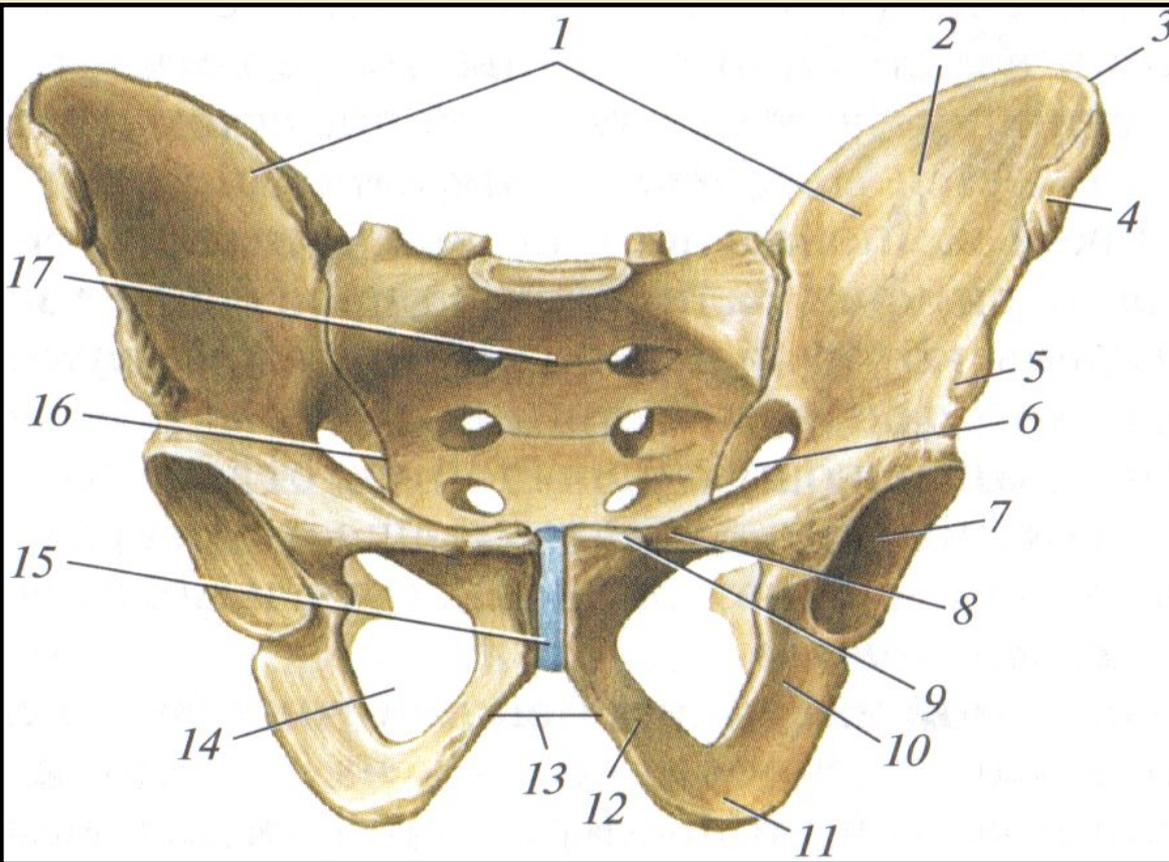

Таз:

- 1 - большой таз**
- 2 - крыло подвздошной кости**
- 3 - подвздошный гребень**
- 4 - верхняя передняя подвздошная ость**
- 5 - нижняя передняя подвздошная ость**
- 6 - малый таз**
- 7 - вертлужная впадина**
- 8 - гребень лобковой кости**
- 9 - лобковый бугорок**
- 10 - седалищная кость**
- 11 - седалищный бугор**
- 12 - нижняя ветвь лобковой кости**
- 13 - подлобковая дуга**
- 14 - запирающее отверстие**
- 15 - лобковый симфиз**
- 16 - правый крестцово-подвздошный сустав**
- 17 - крестец**



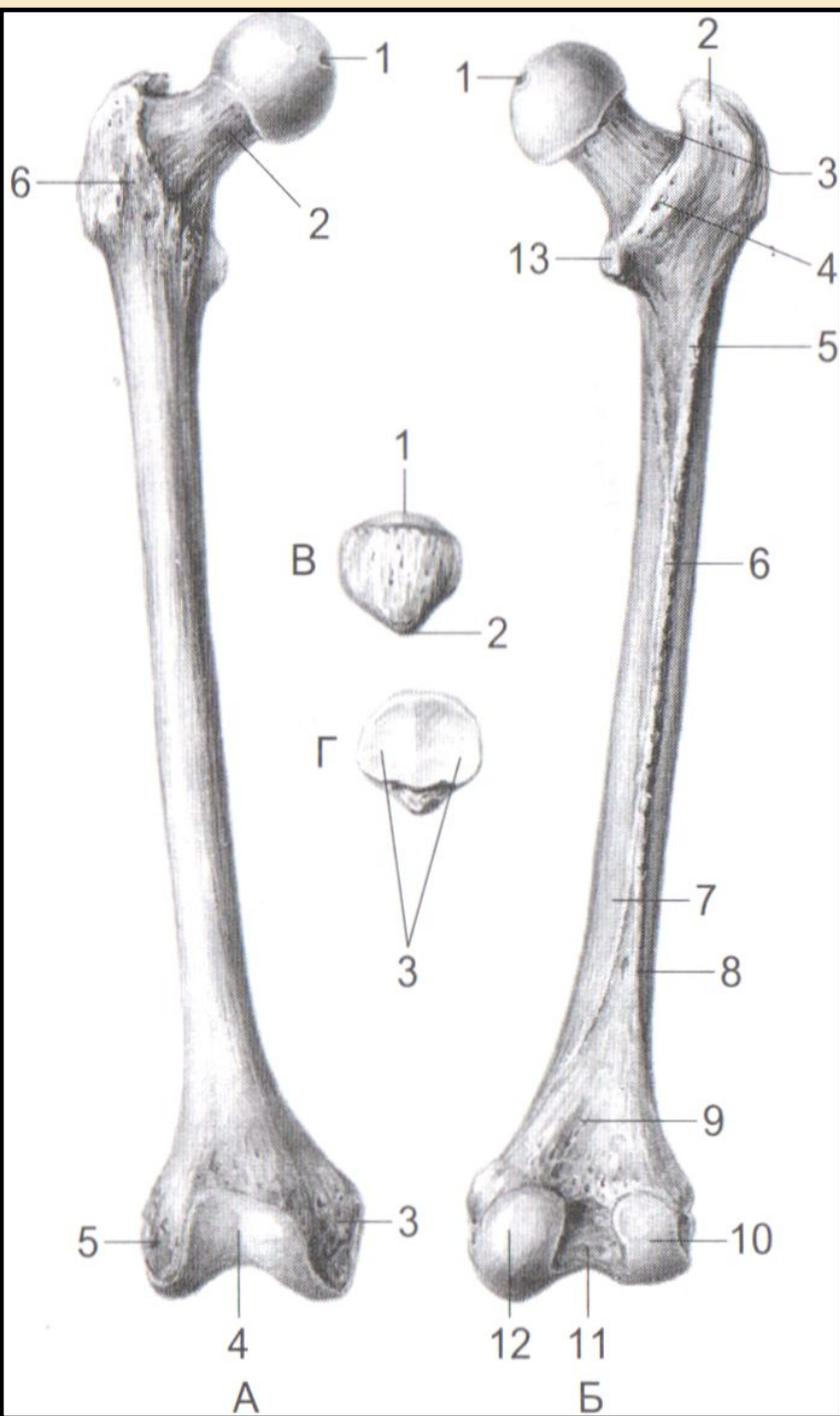

Бедренная кость и надколенник, правые.

А - вид спереди:

- 1 - ямка головки бедренной кости
- 2 - шейка бедренной кости
- 3 - медиальный надмыщелок
- 4 - надколенниковая поверхность
- 5 - латеральный надмыщелок
- 6 - межвертельная линия

Б - вид сзади:

- 1 - головка бедренной кости
- 2 - большой вертел
- 3 - вертельная ямка
- 4 - межвертельный гребень
- 5 - ягодичная бугристость
- 6 - шероховатая линия
- 7 - медиальная губа
- 8 - латеральная губа
- 9 - подколенная поверхность
- 10 - латеральный мыщелок
- 11 - межмыщелковая ямка
- 12 - медиальный мыщелок
- 13 - малый вертел

В - вид спереди:

- 1 - основание надколенника
- 2 - верхушка надколенника

Г - вид сзади:

- 3 - суставная поверхность



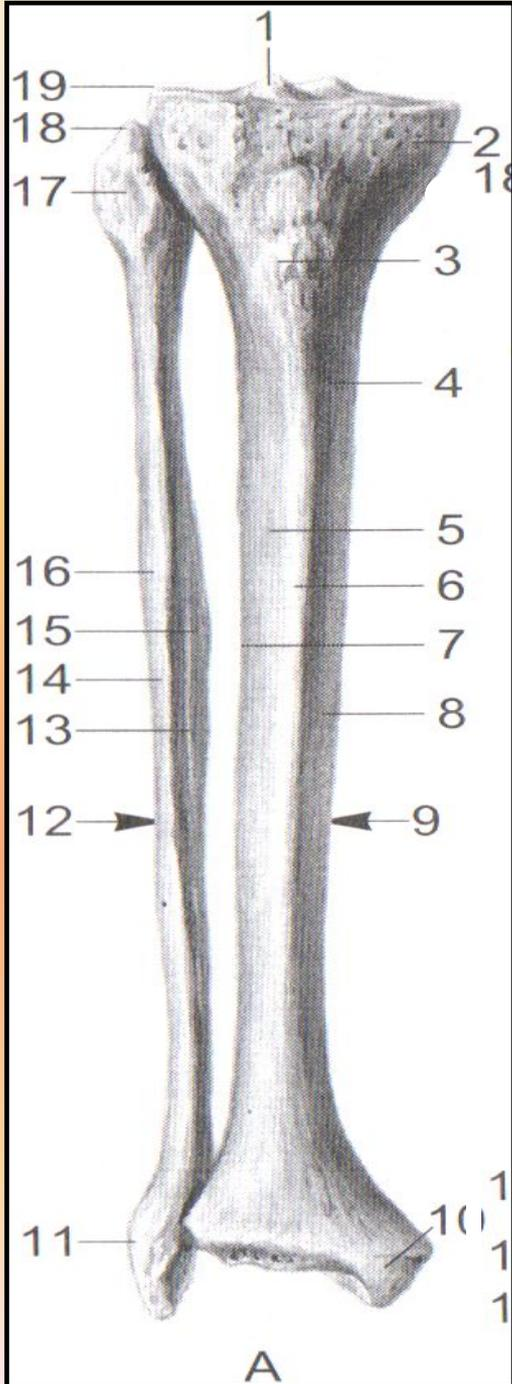

Кости правой голени (большеберцовая и малоберцовая)

А - вид спереди:

- 1 - межмышцелковое возвышение**
- 2 - медиальный мыщелок**
- 3 - бугристость большеберцовой кости**
- 4 - медиальная поверхность**
- 5 - латеральная поверхность**
- 6 - передний край большеберцовой кости**
- 7 - межкостный (латеральный) край большеберцовой кости**
- 8 - медиальный край большеберцовой кости**
- 9 - большеберцовая кость**
- 10 - медиальная лодыжка**
- 11 - латеральная лодыжка**
- 12 - малоберцовая кость**
- 13 - межкостный (медиальный) край малоберцовой кости**
- 14 - передний край малоберцовой кости**
- 15 - медиальная поверхность малоберцовой кости**
- 16 - латеральная поверхность малоберцовой кости**
- 17 - головка малоберцовой кости**
- 18 - верхушка головки малоберцовой кости**
- 19 - латеральный мыщелок большеберцовой кости**



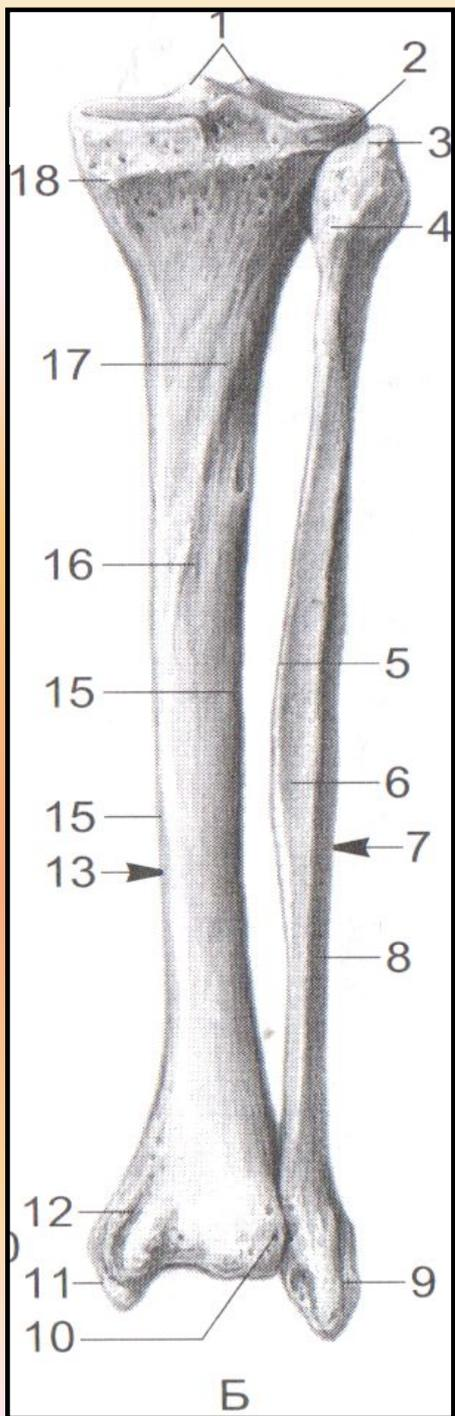

Б - вид сзади:

1 - латеральный и медиальный межмыщелковые бугорки

2 - латеральный мыщелок

3 - верхушка головки малоберцовой кости

4 - головка малоберцовой кости

5 - межкостный (медиальный) край малоберцовой кости

6 - задняя поверхность малоберцовой кости

7 - малоберцовая кость

8 - латеральная поверхность малоберцовой кости

9 - латеральная лодыжка

10 - суставная поверхность лодыжки

11 - медиальная лодыжка

12 - лодыжковая борозда

13 - большеберцовая кость

14 - медиальный край большеберцовой кости

15 - межкостный (латеральный) край большеберцовой кости

16 - задняя поверхность большеберцовой кости

17 - линия камбаловидной мышцы

18 - медиальный мыщелок (большеберцовой кости)

Б



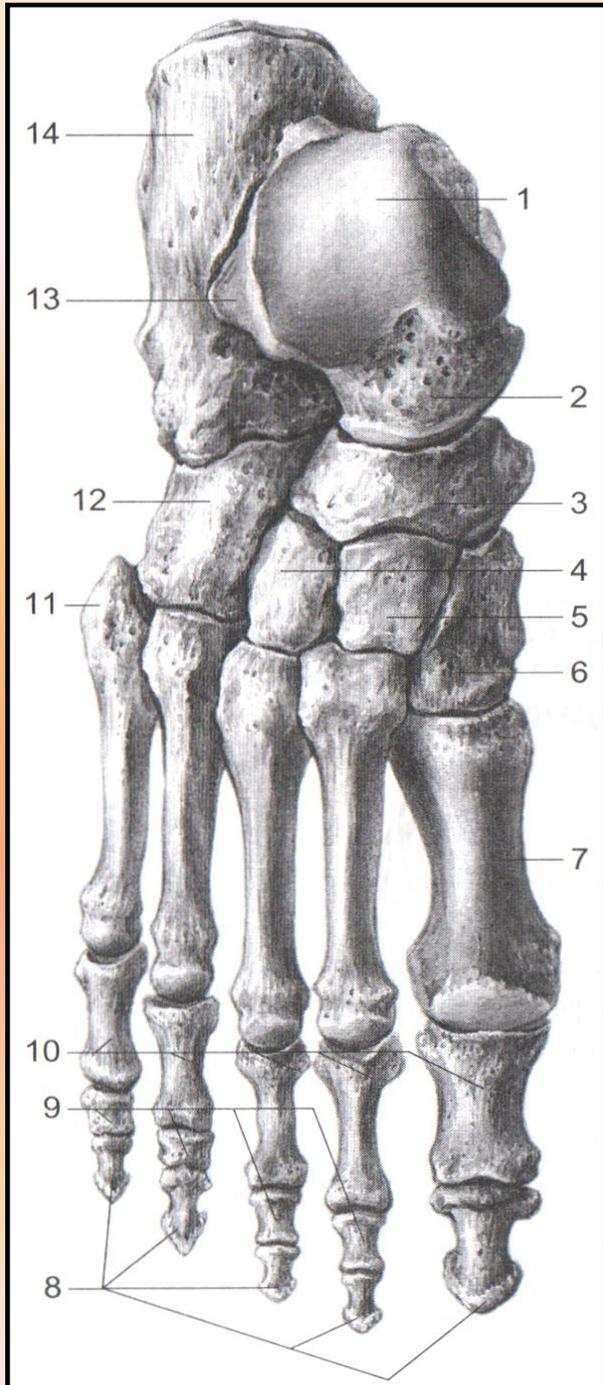

Кости стопы (вид сверху)

1 - таранная кость

2 - головка таранной кости

3 - ладьевидная кость

4 - латеральная клиновидная кость

5 - промежуточная клиновидная кость

6 - медиальная клиновидная кость

7 - I плюсневая кость

8 - дистальная фаланга

9 - средняя фаланга

10 - проксимальная фаланга

11 - бугристость V плюсневой кости

12 - кубовидная кость

13 - латеральный отросток таранной кости

14 - пяточная кость