- 1-фасция груди  
(поверхностный листок);
- 2-дельтовидно-грудная  
борозда;
- 3-дельтовидная фасция;
- 4-фасция плеча;
- 5-фасция живота;
- 6-пупочное кольцо;
- 7-верхняя передняя  
подвздошная ость;
- 8-семенной канатик;
- 9-паховая связка;
- 10-белая линия живота;
- 11-апоневроз наружной косой  
мышцы живота;
- 12-наружная косая мышца  
живота;
- 13-передняя зубчатая мышца;
- 14-широчайшая мышца спины;
- 15-двуглавая мышца плеча;
- 16-большая грудная мышца;
- 17-дельтовидная мышца;
- 18-ключица;
- 19-фудино-ключично-  
сосцевидная мышца;
- 20-подкожная мышца шеи.



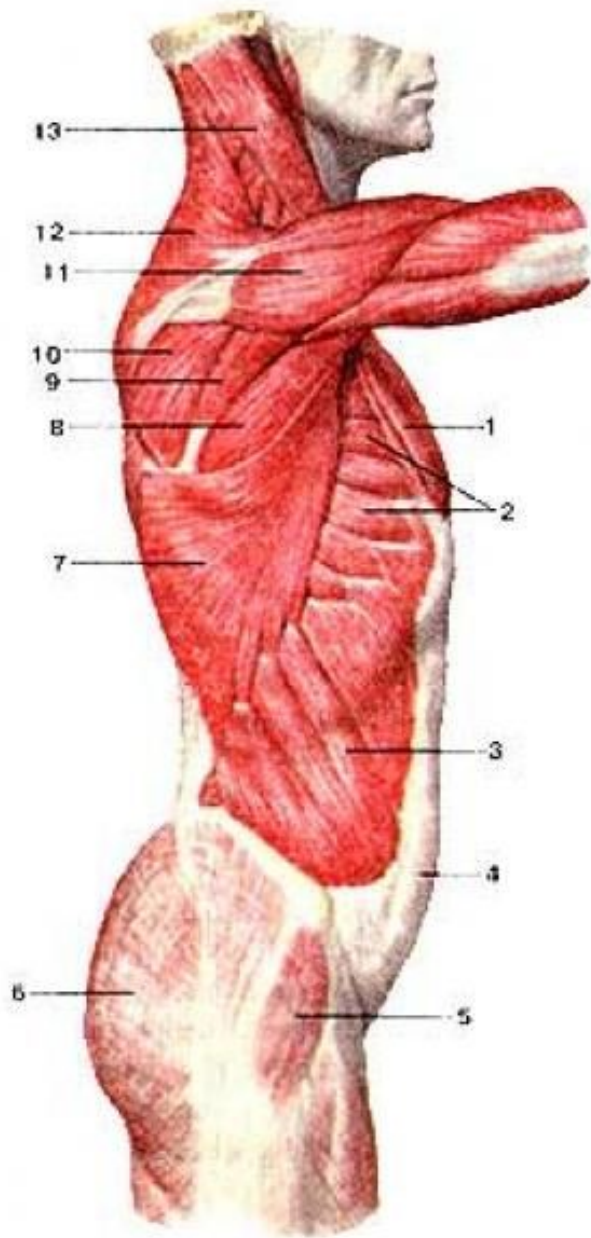

- 1-большая грудная мышца;
- 2-передняя зубчатая мышца;
- 3-наружная косая мышца живота:
- 4-апоневроз наружной косой мышцы живота;
- 5-мышца, напрягающая широкую фасцию (бедр);
- 6-большая ягодичная мышца,
- 7-широчайшая мышца спины;
- 8-большая круглая мышца;
- 9-малая круглая мышца;
- 10-подостная мышца;
- 11-дельтовидная мышца;
- 12-трапециевидная мышца;
- 13-грудино-ключично-сосцевидная мышца.

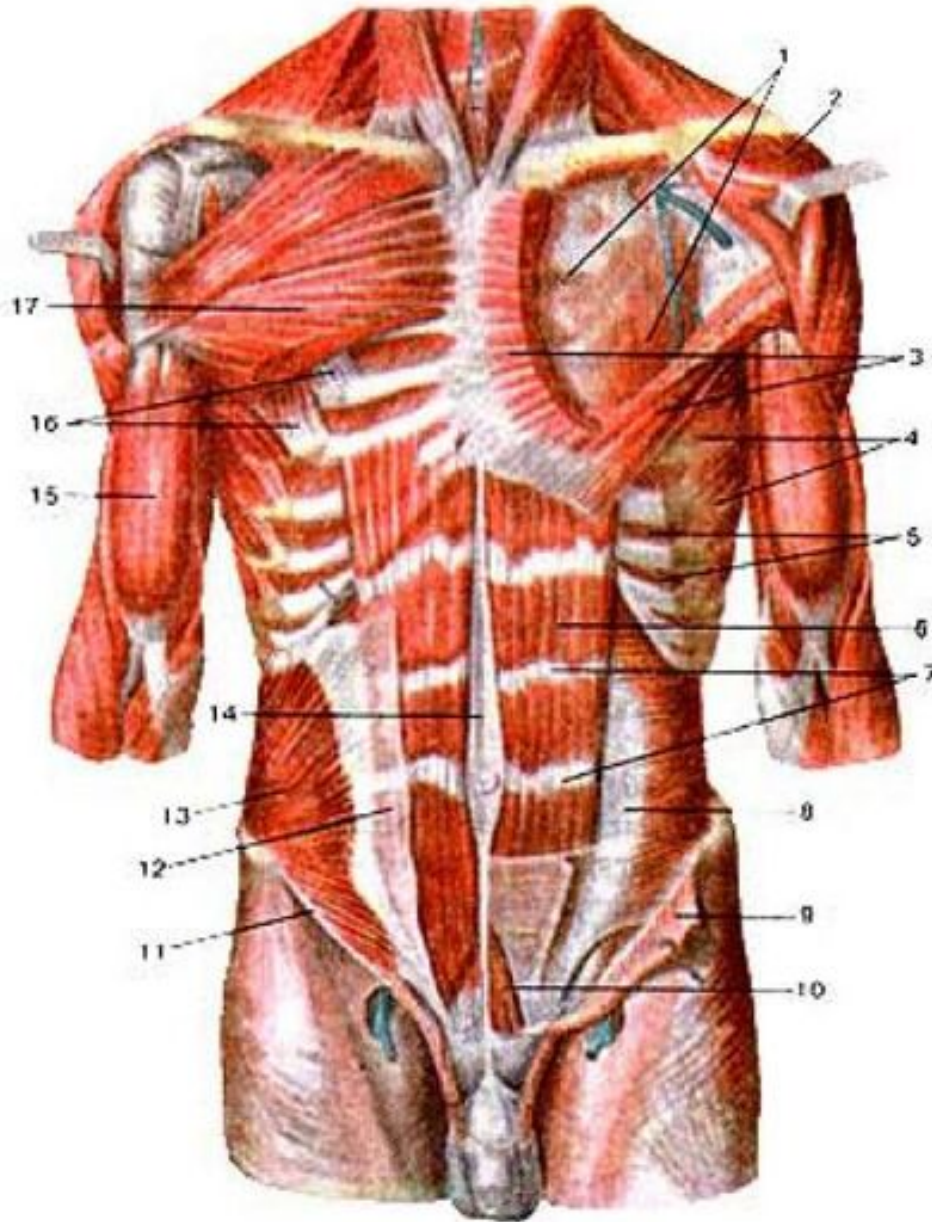

- 1-глубокая пластинка грудной фасции;
- 2-дельтовидная мышца (оттянута в сторону);
- 3-большая грудная мышца (частично удалена);
- 4-передняя зубчатая мышца;
- 5-внутренние межреберные мышцы;
- 6-прямая мышца живота;
- 7-сухожильные перемычки;
- 8-поперечная мышца живота;
- 9-внутренняя косая мышца живота (отрезана и отвернута вниз);
- 10-пирамидальная мышца;
- 11-паховая связка;
- 12-апоневроз внутренней косой мышцы живота;
- 13-внутренняя косая мышца живота;
- 14-белая линия живота;
- 15-двуглавая мышца плеча;
- 16-малая грудная мышца;
- 17-большая грудная мышца.

*Широчайшая  
мышца спины*



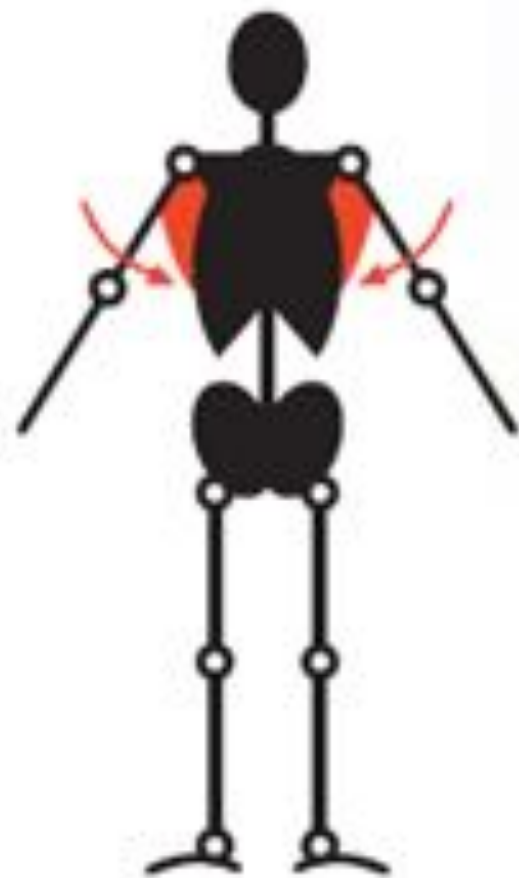

*Прямая мышца живота*

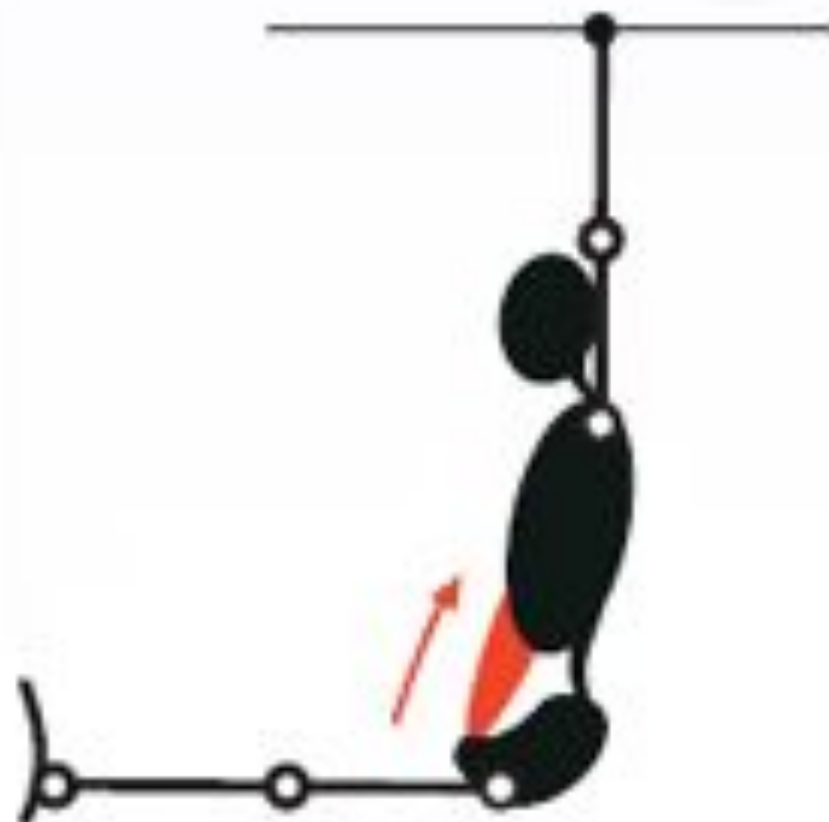

## *Грудная мышца*



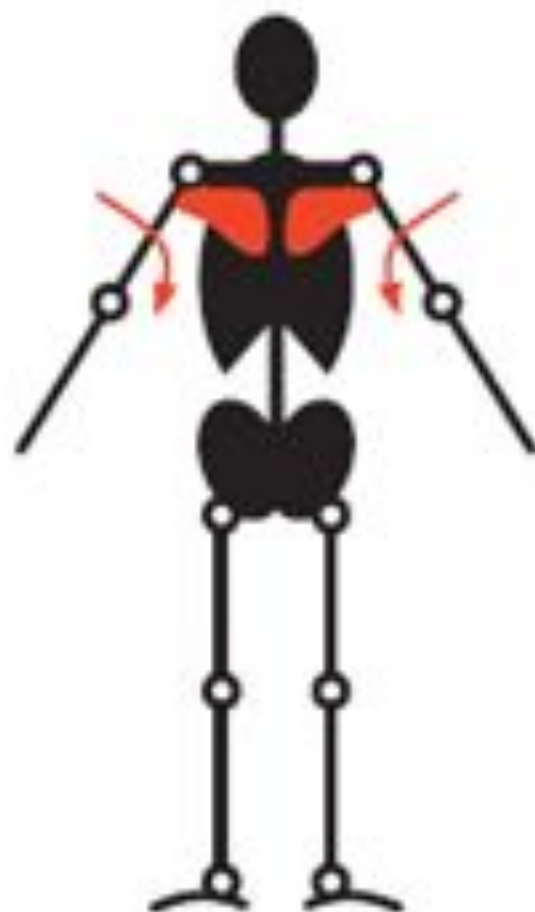

LXXX



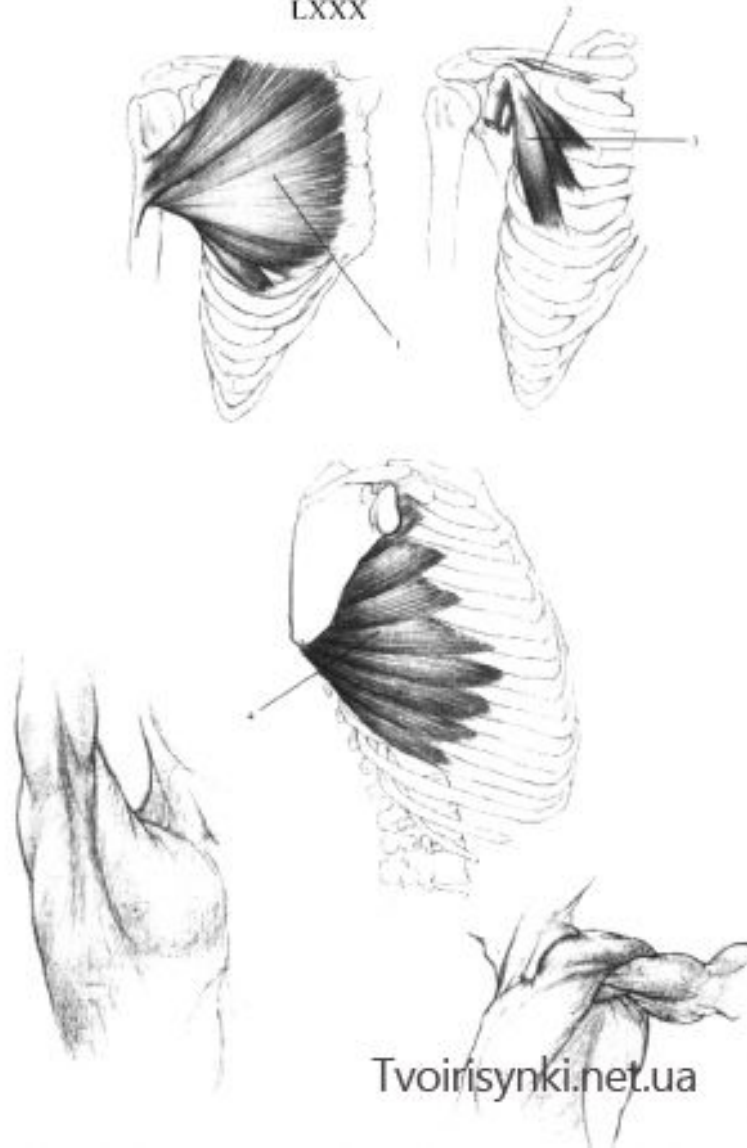

*Дельтовидная  
мышца*

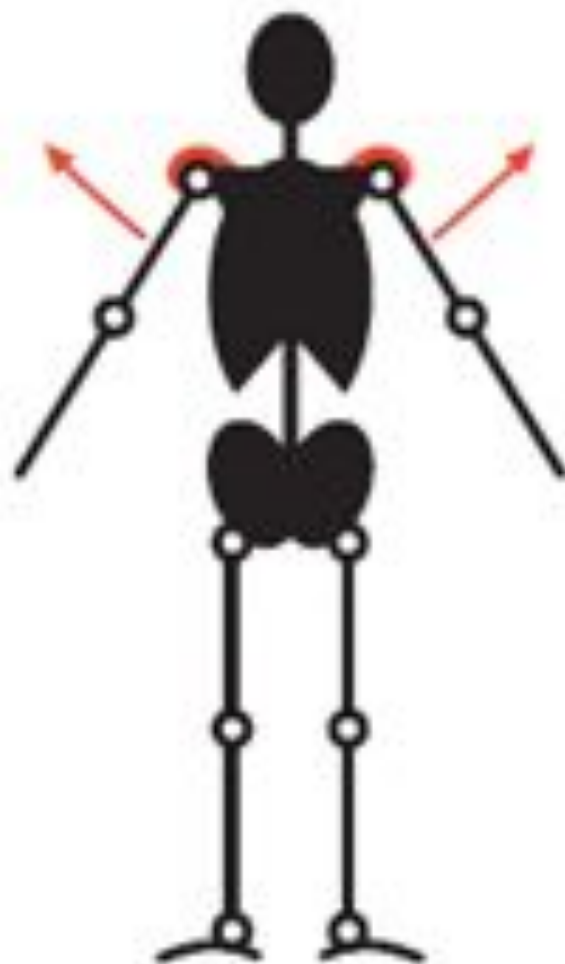

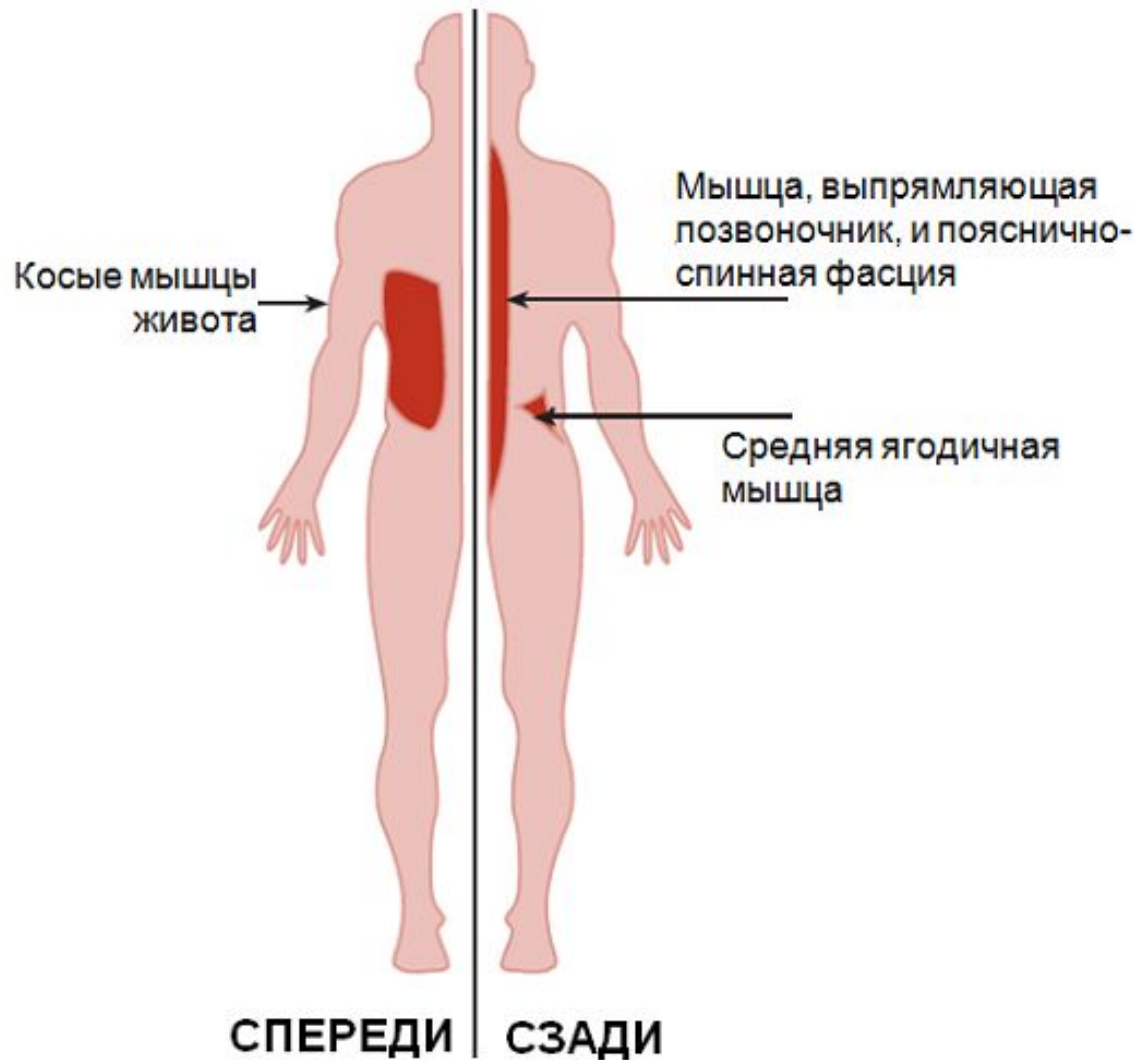

# Мышцы человеческого тела

## Мышцы туловища спереди



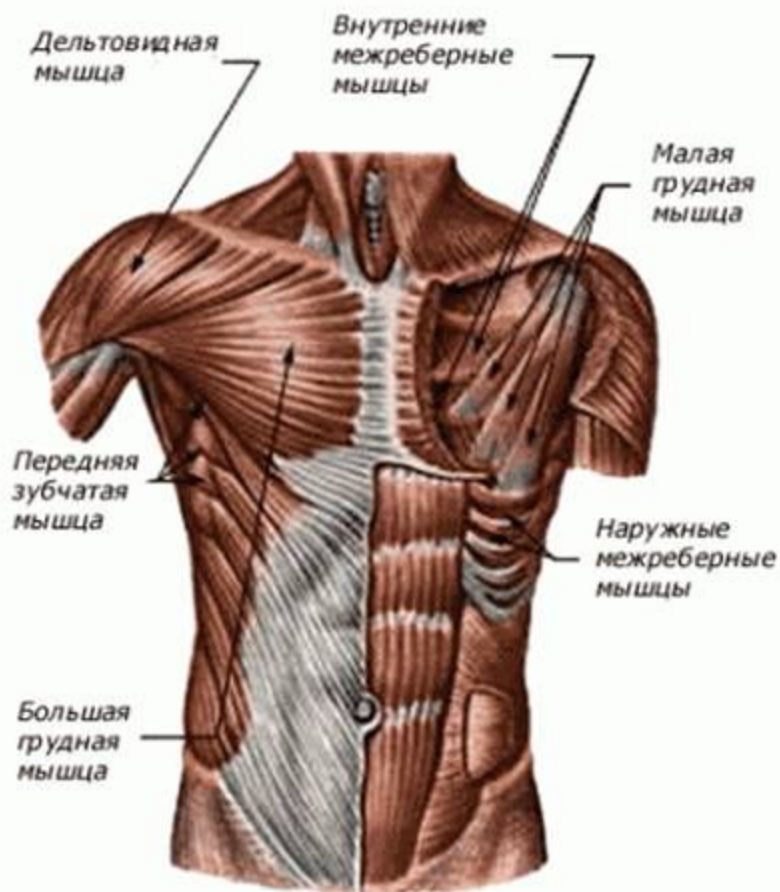

Photography by

MUSCLEART.COM

Грудная мышца

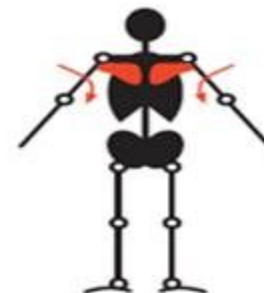

Прямая мышца живота

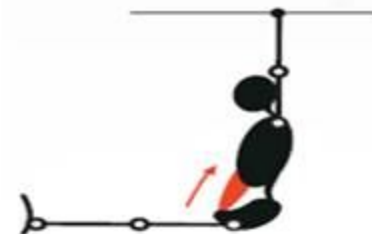

# Мышцы человеческого тела

## Мышцы туловища сзади



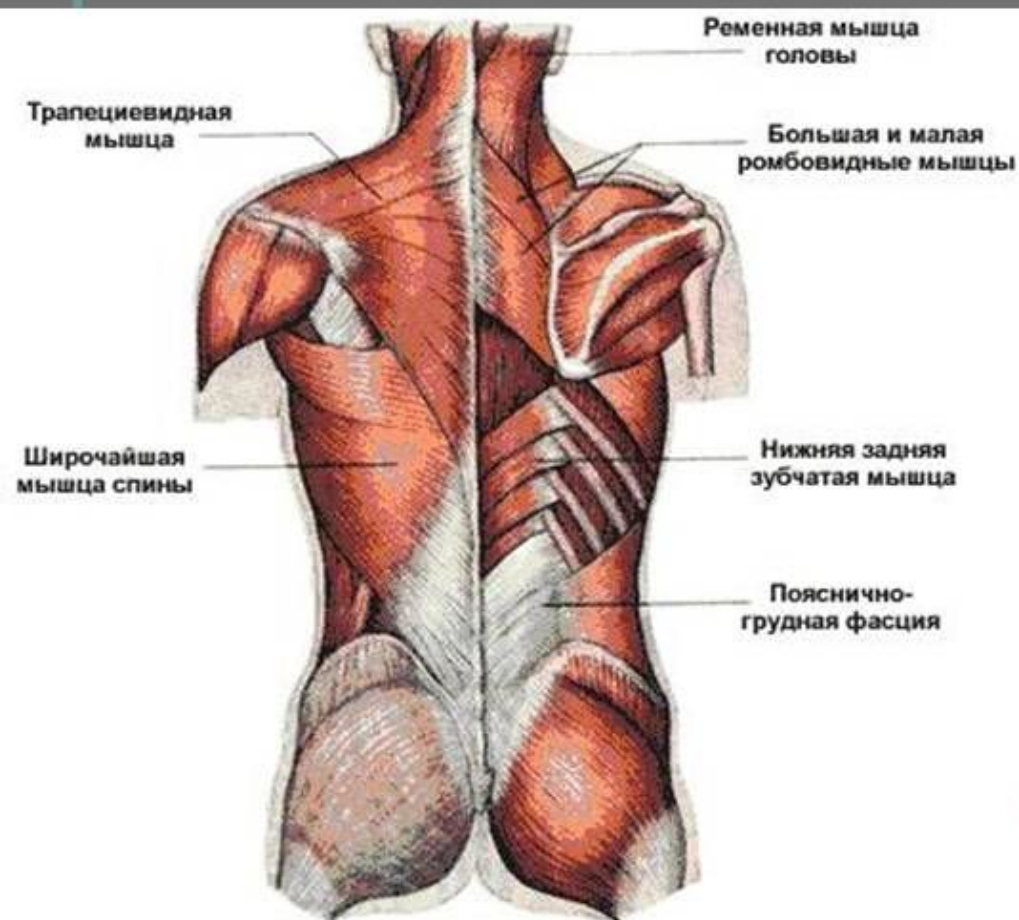

*Дельтовидная мышца*



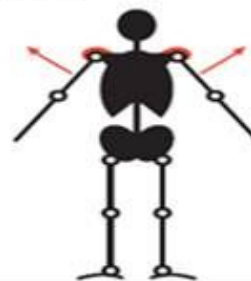

*Широчайшая мышца спины*



