Соединения костей плечевого пояса
и
верхней конечности

Грудино-ключичный сустав (articulatio sternoclavicularis)



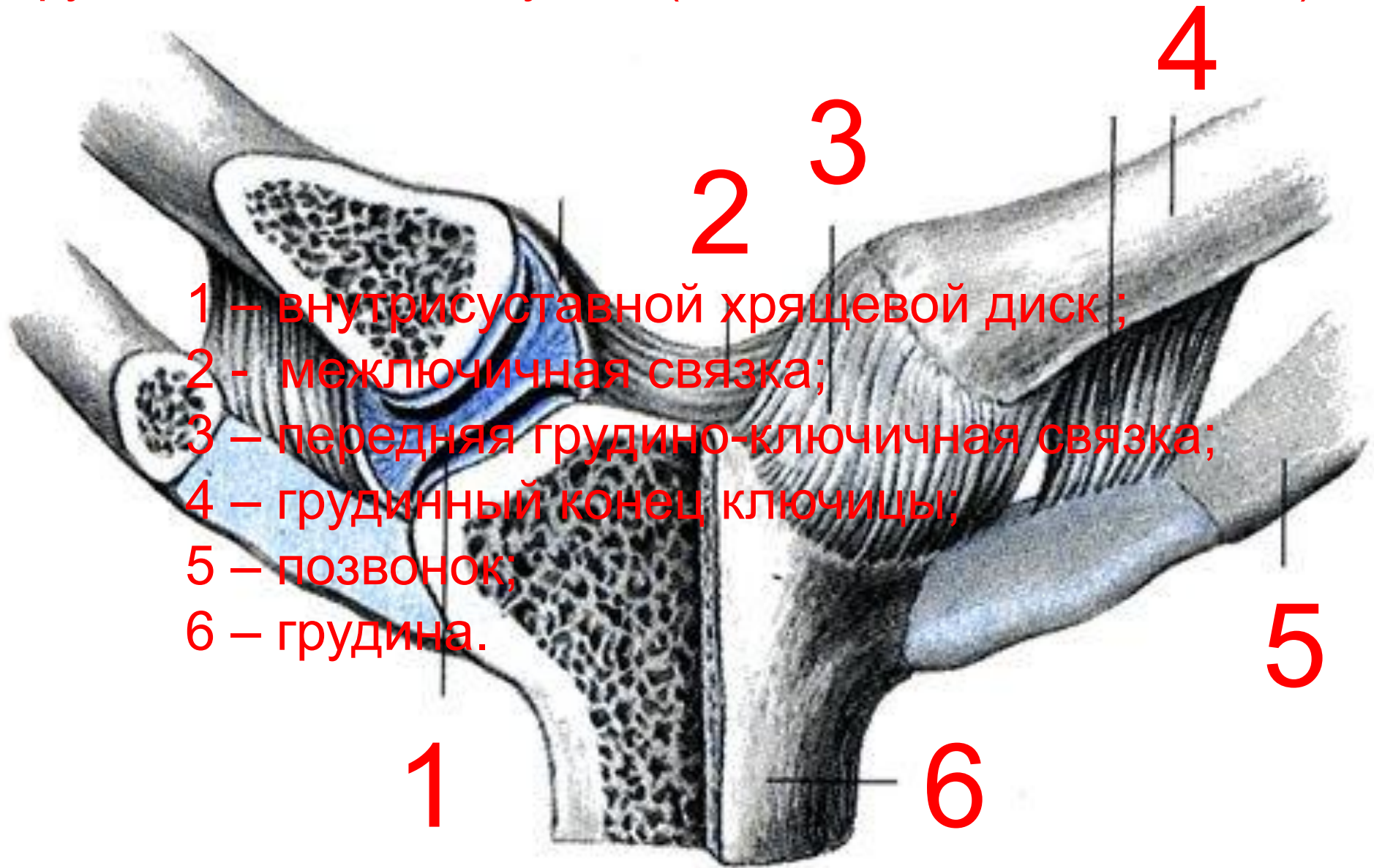

1 – внутрисуставной хрящевой диск;

2 – межключичная связка;

3 – передняя грудино-ключичная связка;

4 – грудинный конец ключицы;

5 – позвонок;

6 – грудина.

Плечевой сустав (articulatio humeralis)

- 1 – сухожилие длинной головки двуглавой мышцы плеча;
- 2 – суставная сумка;
- 3 – акромион лопатки;
- 4 – верхняя поперечная связка лопатки;
- 5 – лопатка;
- 6 – суставная впадина лопатки.





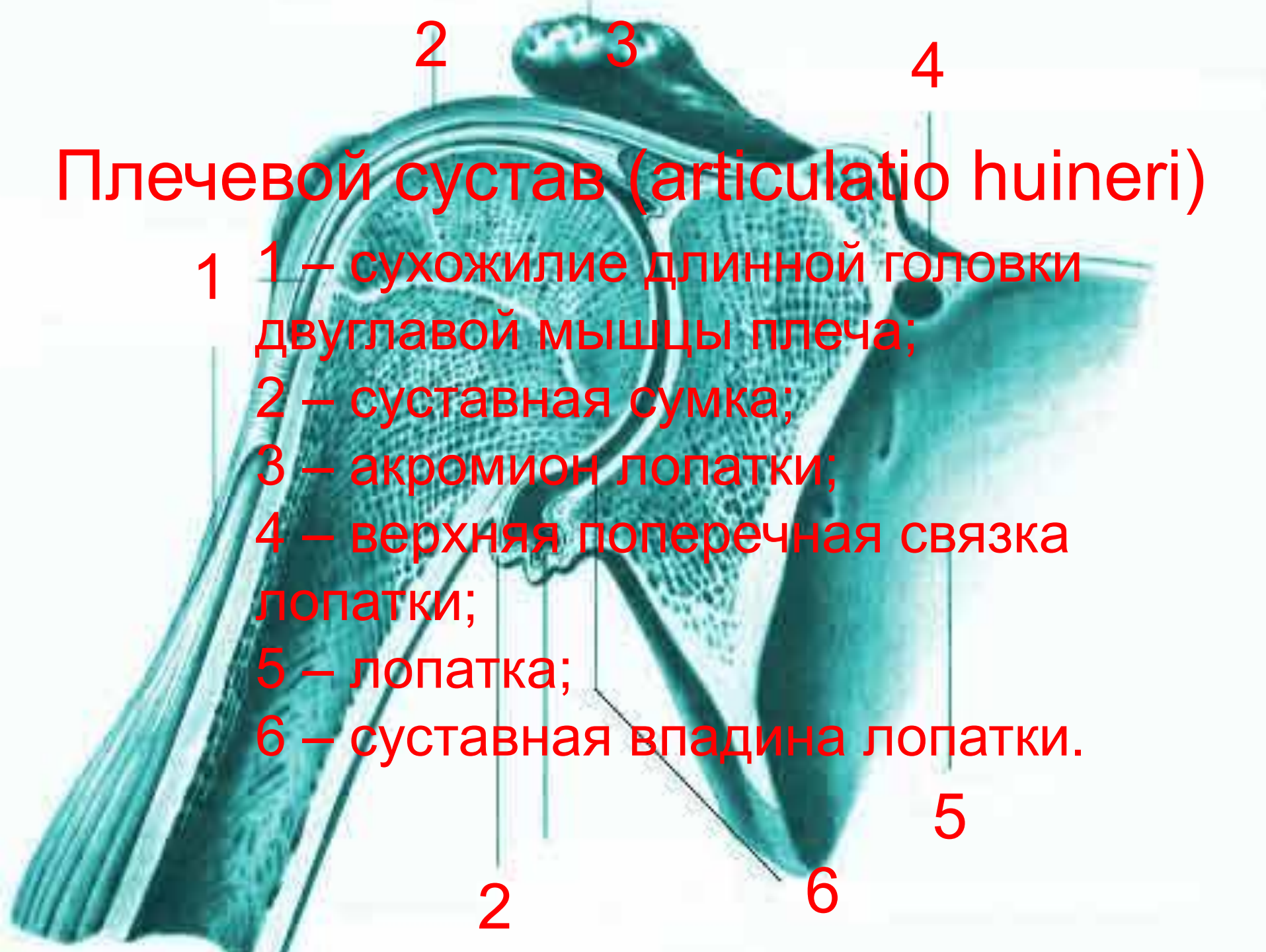

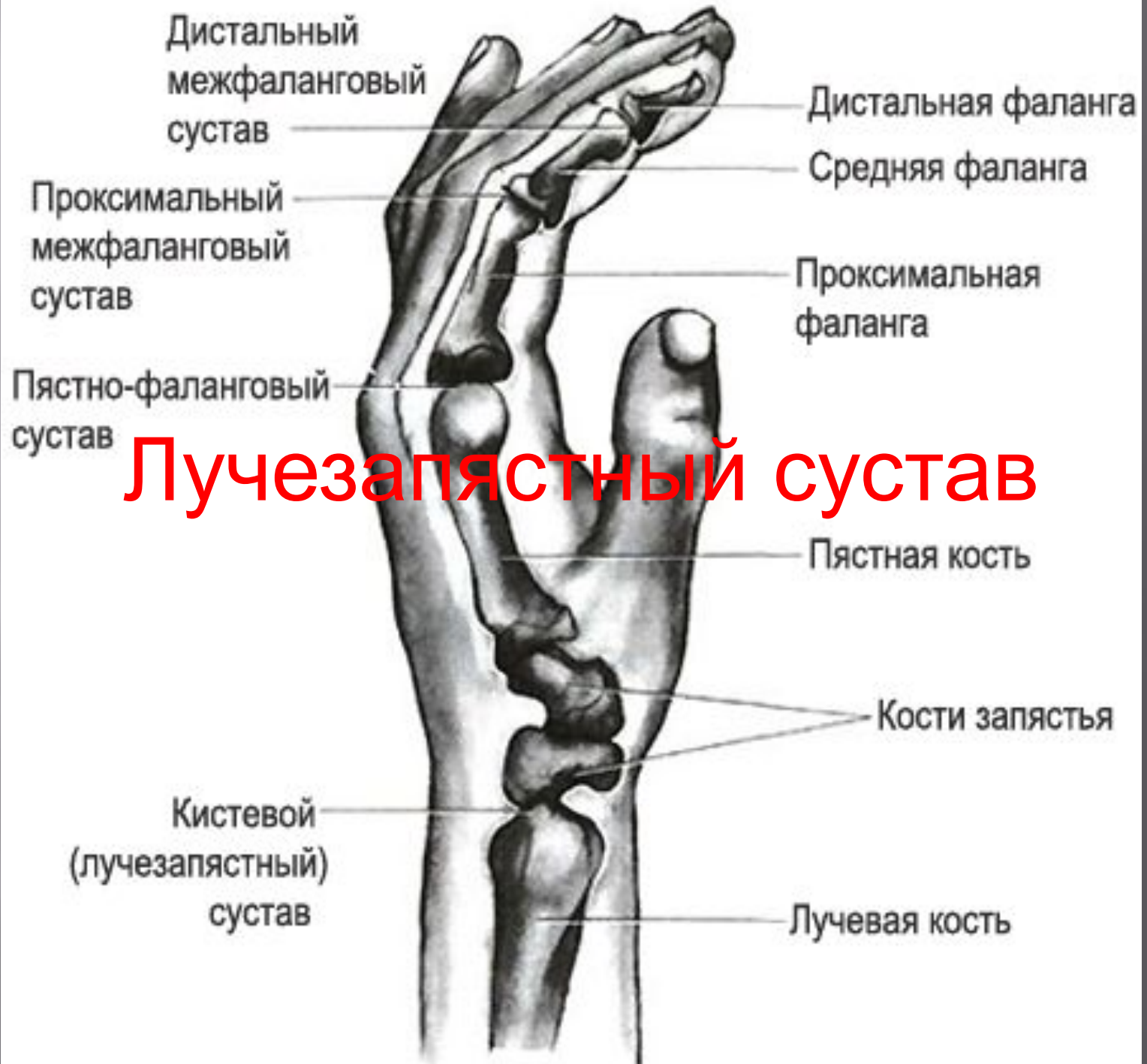

Лучезапястный сустав

