



Апоневрозы НИЖНИХ КОНЕЧНОСТЕЙ

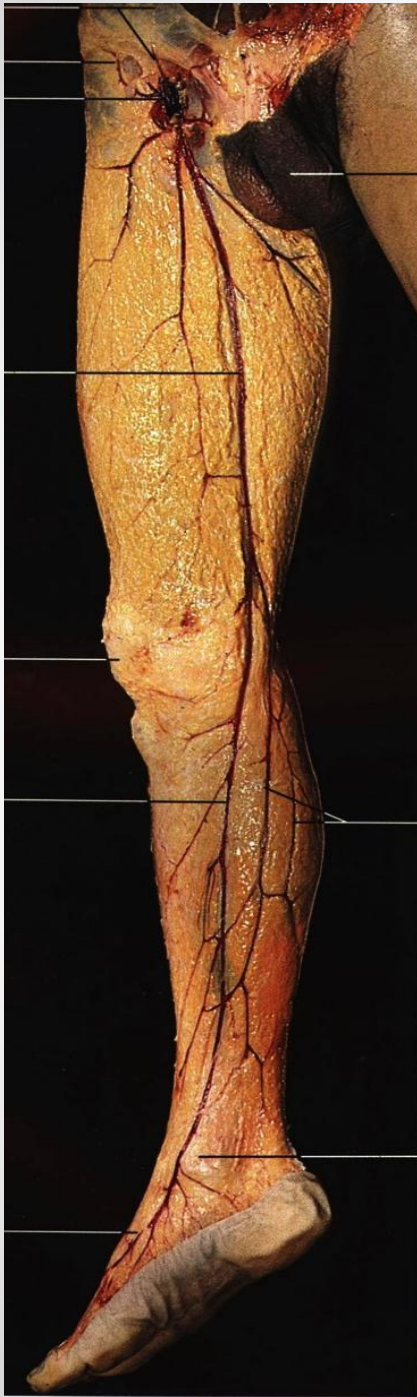

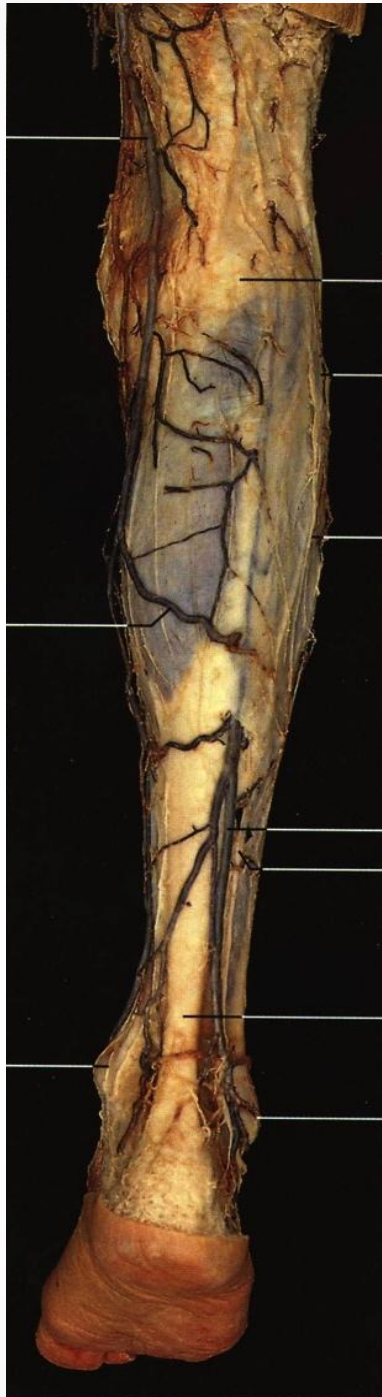

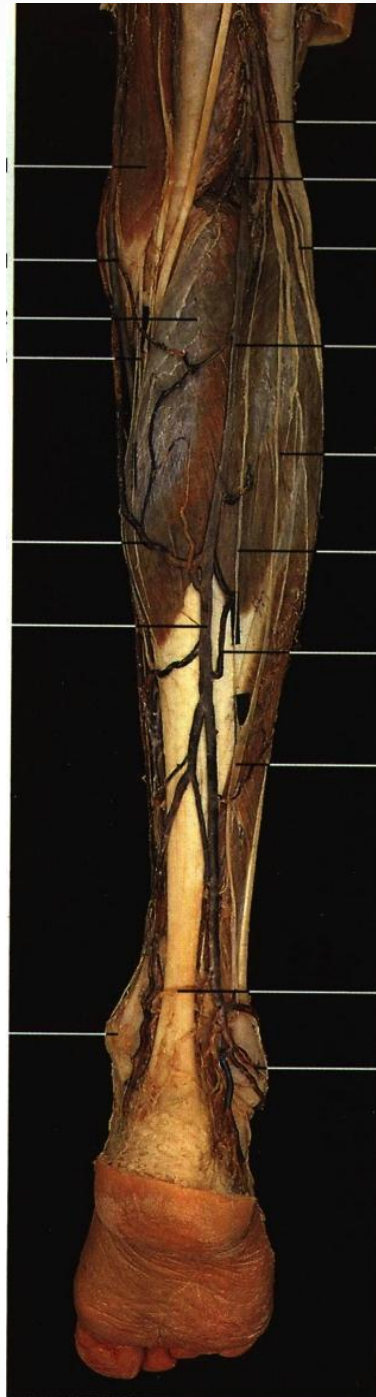

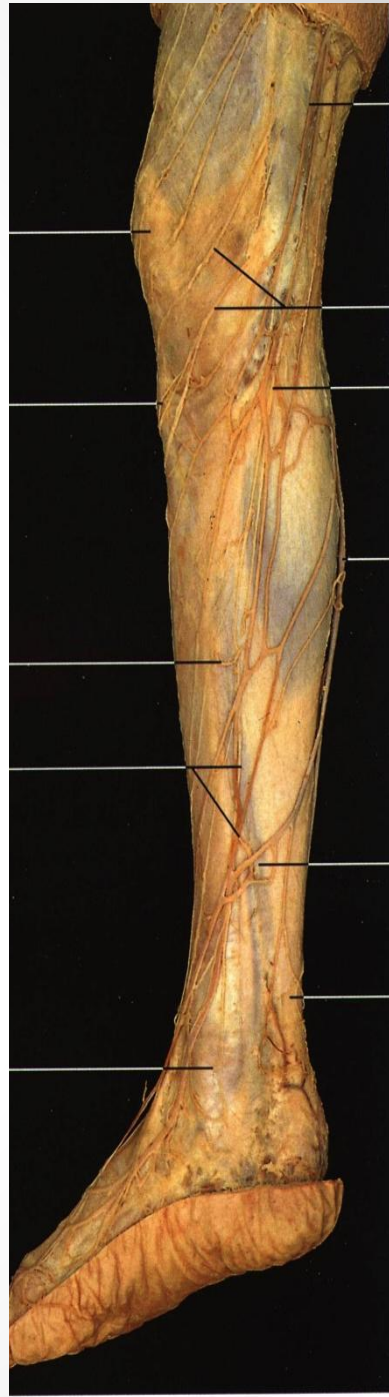

Ягодичные апоневрозы

External oblique
muscle with its
fascia

Gluteus medius
fascia

Gluteus maximus
with its fascia

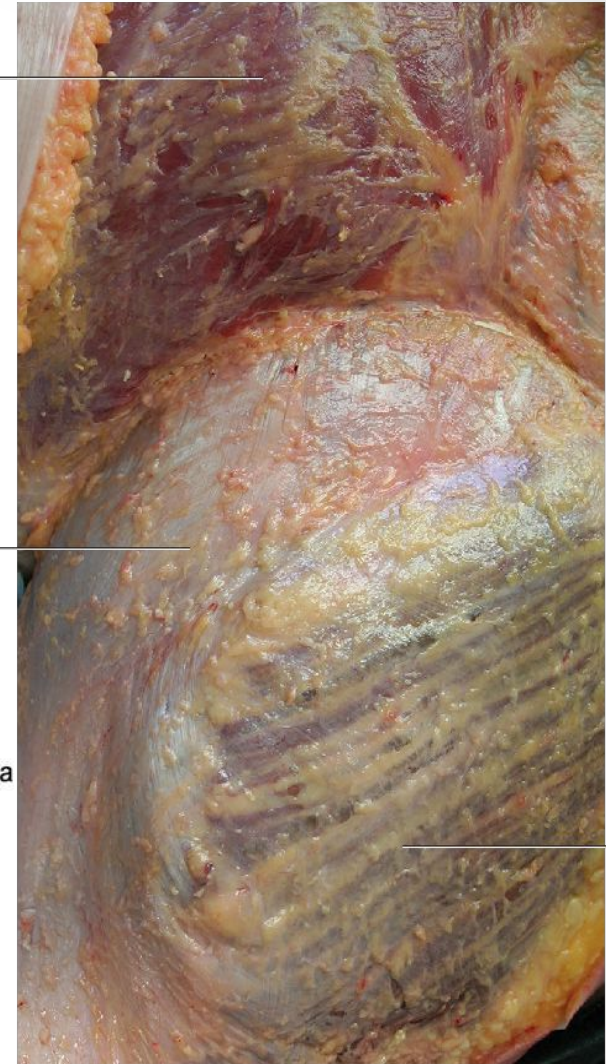

Средняя ягодичная
мышца А

Малая
ягодичная мышца
С

Грушевидная
мышца

Большая ягодичная
мышца
В

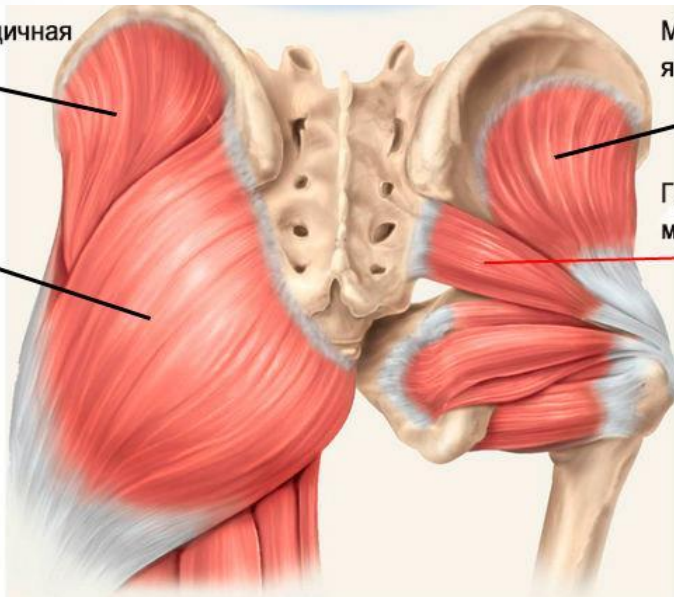

Мышечно-нервная и сосудистая лакуны паховой области

- 1 – lacuna musculorum
- 2 - arcus iliopectineus
- 3 – lig. Inguinale
- 4 – a. femoralis
- 5 – v. femoralis
- 6 – lacuna vasorum
- 7 – anulus femoralis
- 8 – глубокий лимфатический паховый узел
- 9 – lig.lacunare (Gimbernate)
- 10 – funiculus spermaticus
- 11 – m.pectineus
- 12 – n.a.v. obturatoriae
- 13 – n.femoralis
- 14 – m. ileopsoas

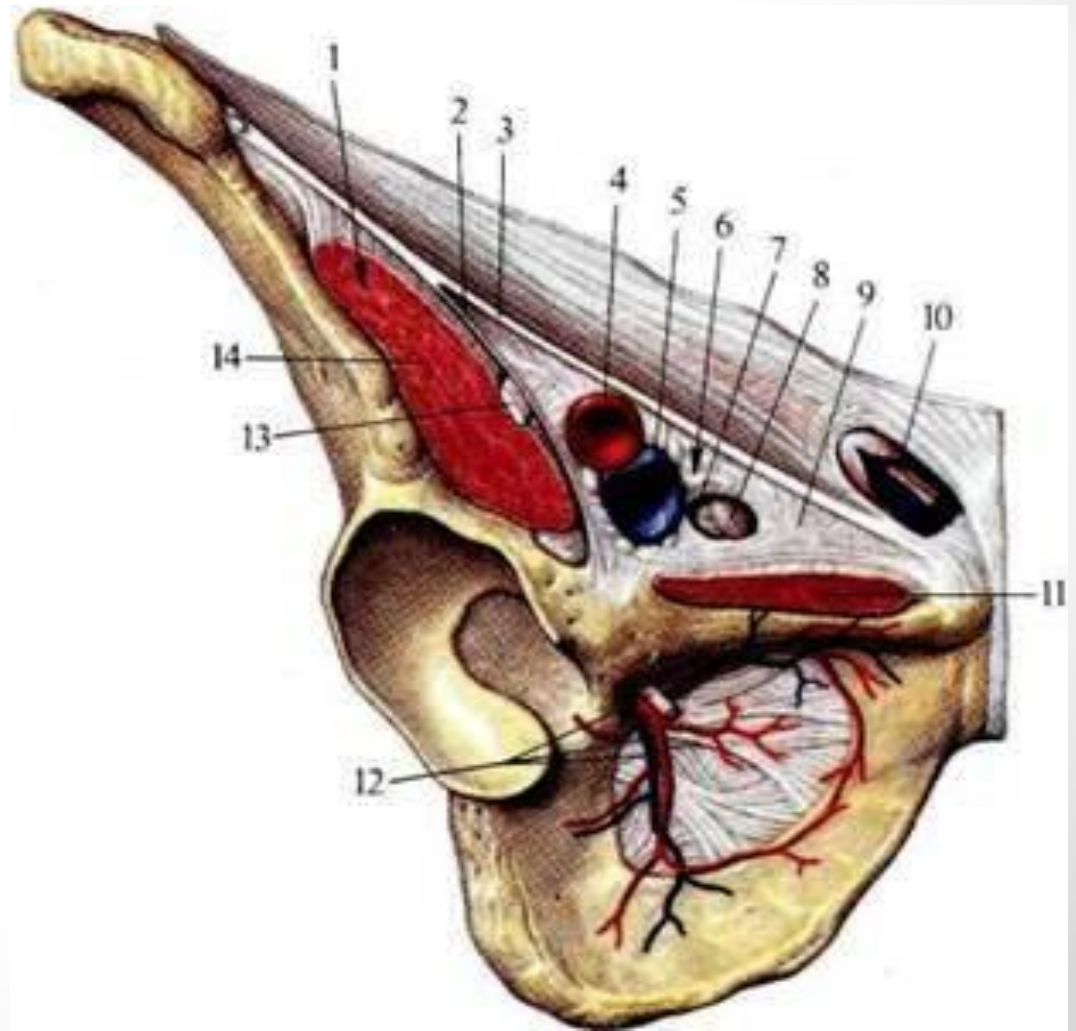

Треугольник Скарпа



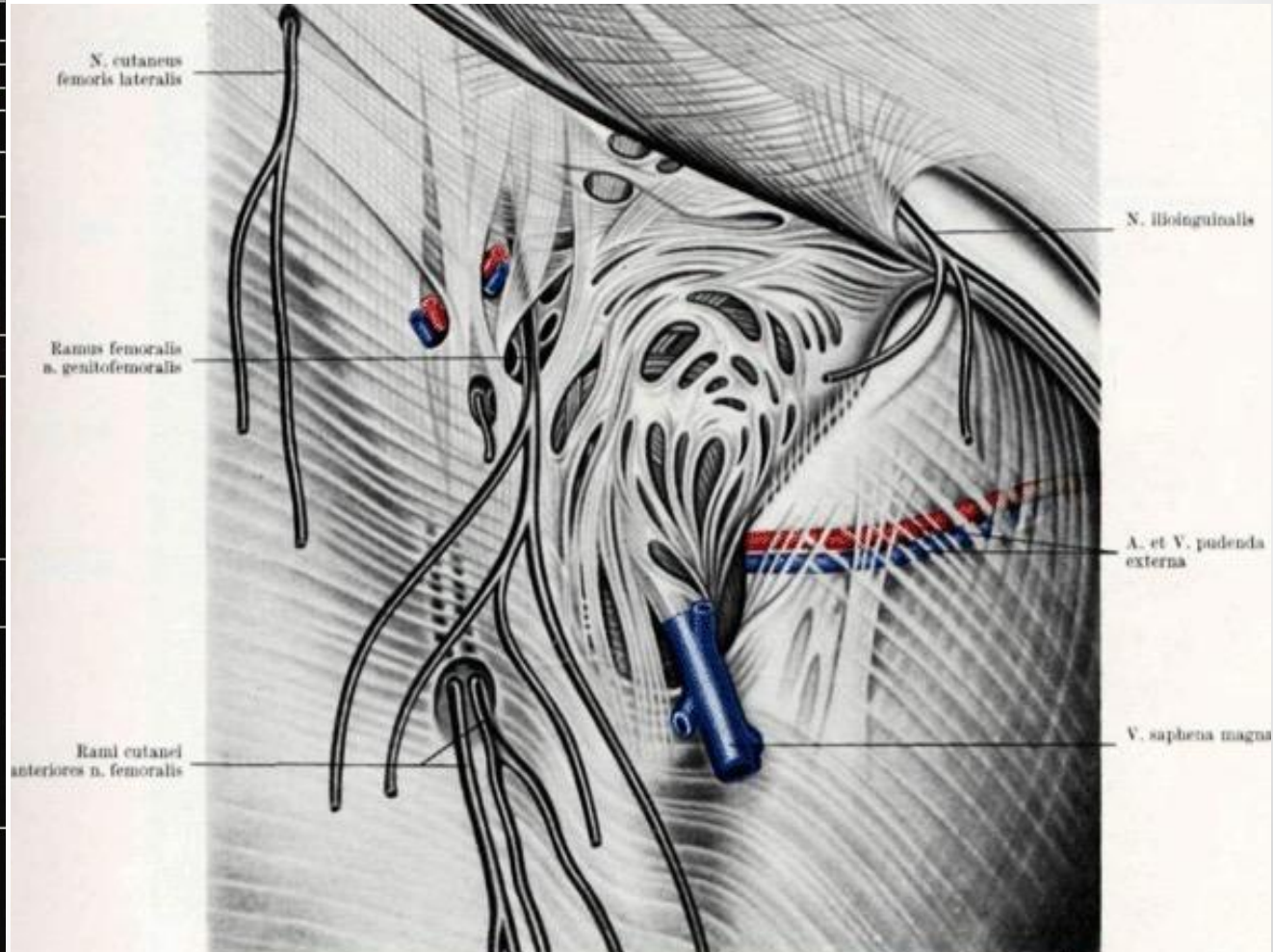

Широкая фасция бедра





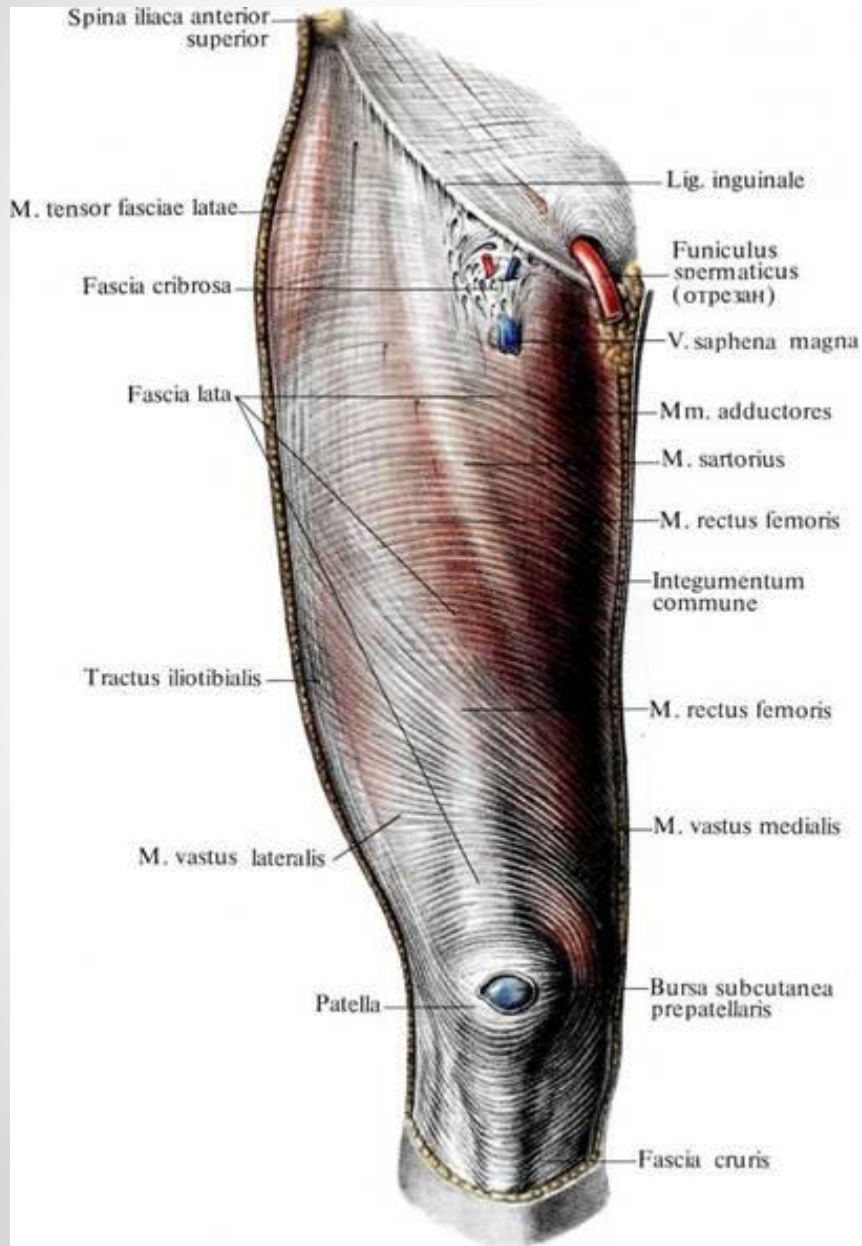

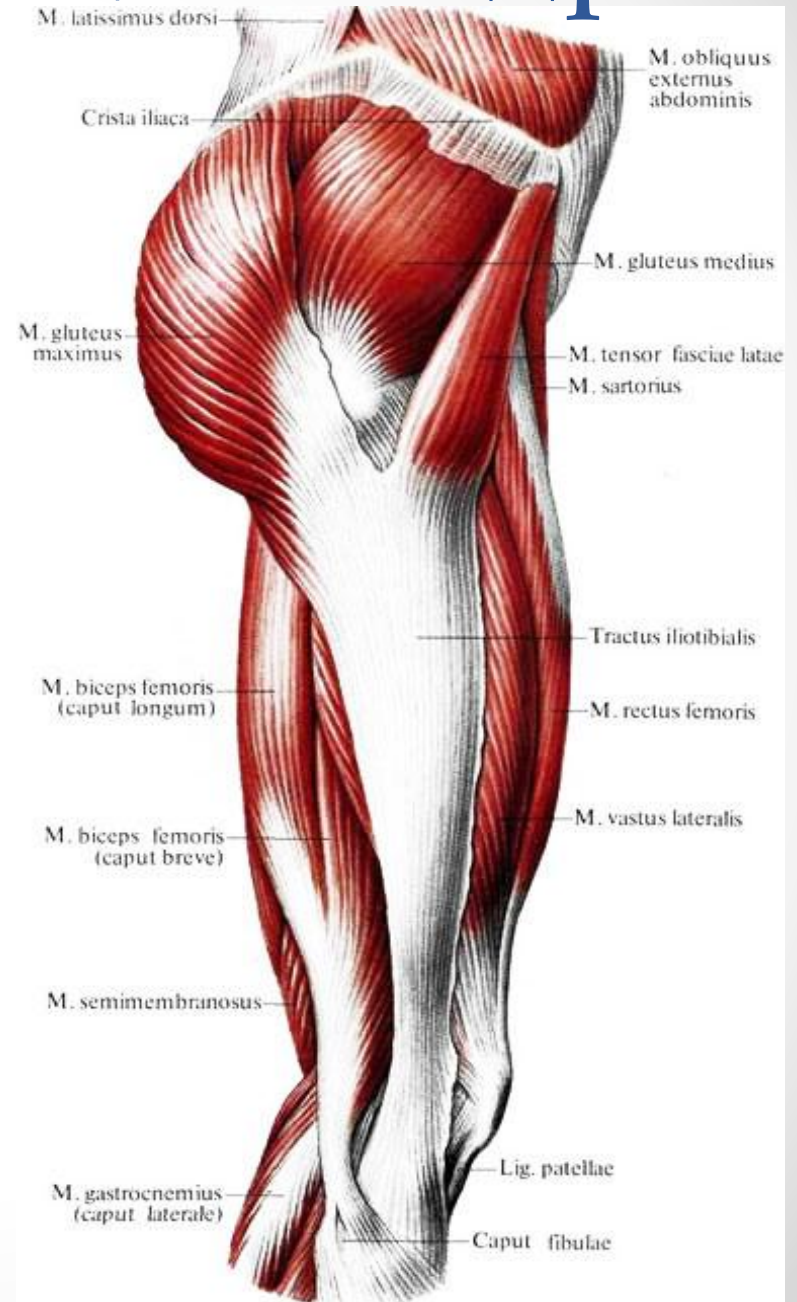

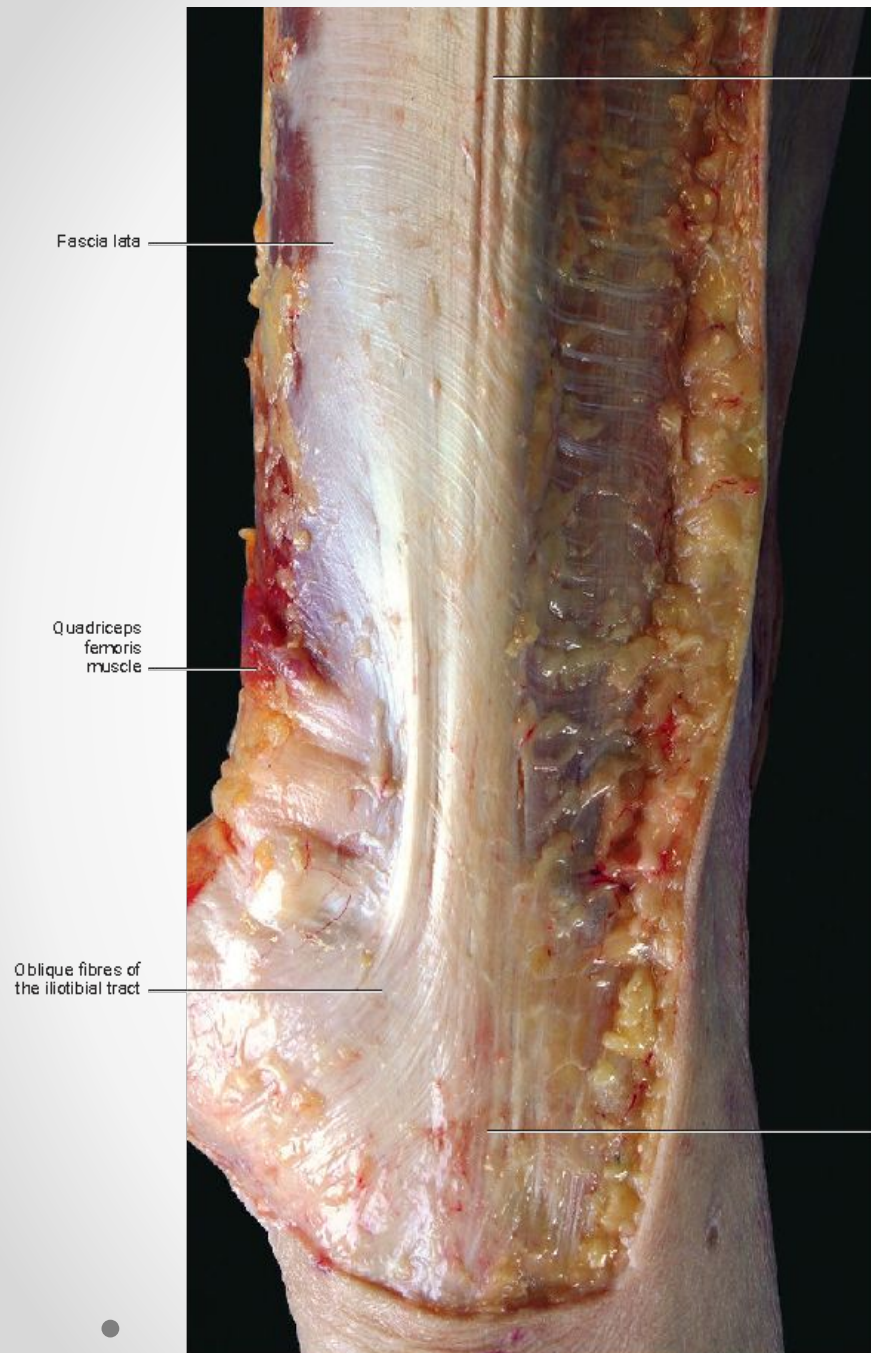

Iliotibial tract

Iliopsoas with its fascia

Tensor fasciae latae muscle

Proximal tendon of the rectus femoris muscle

Longitudinal fibres of the iliotibial tract

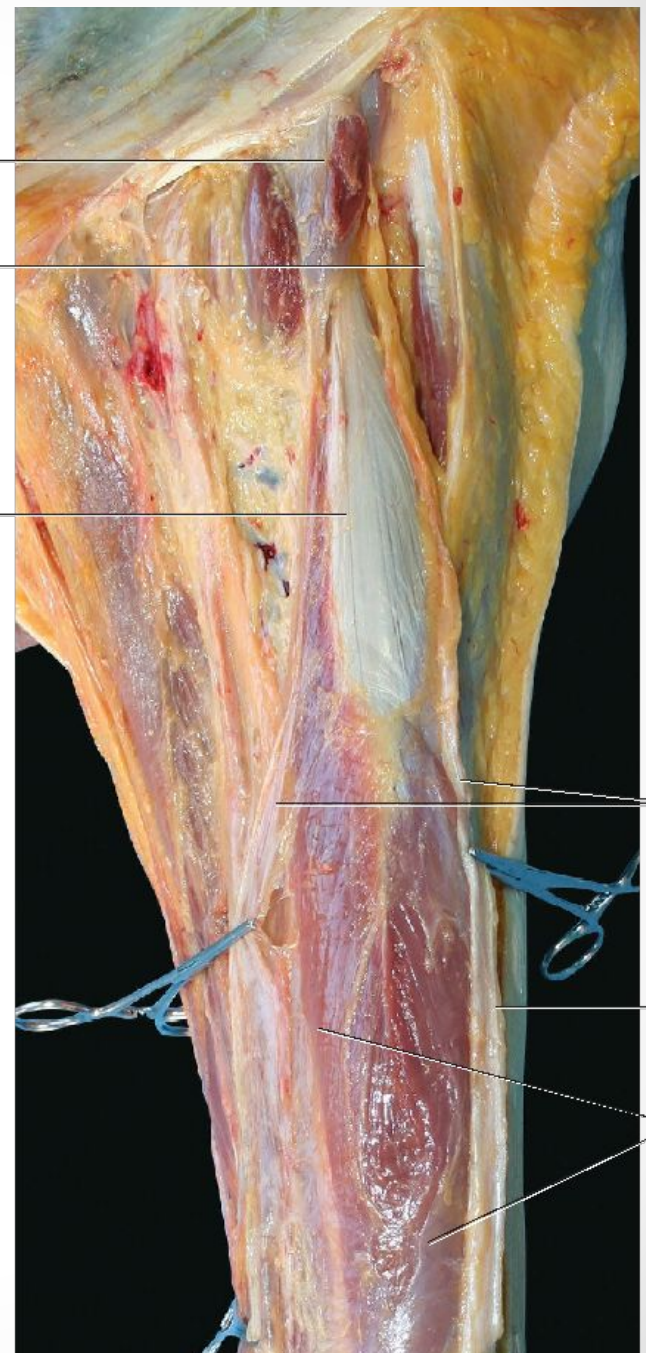

Rectus femoris sheath

Fascia lata

Epimysial fascia of the rectus femoris muscle

Фасциальные ложка бедра (средняя треть)



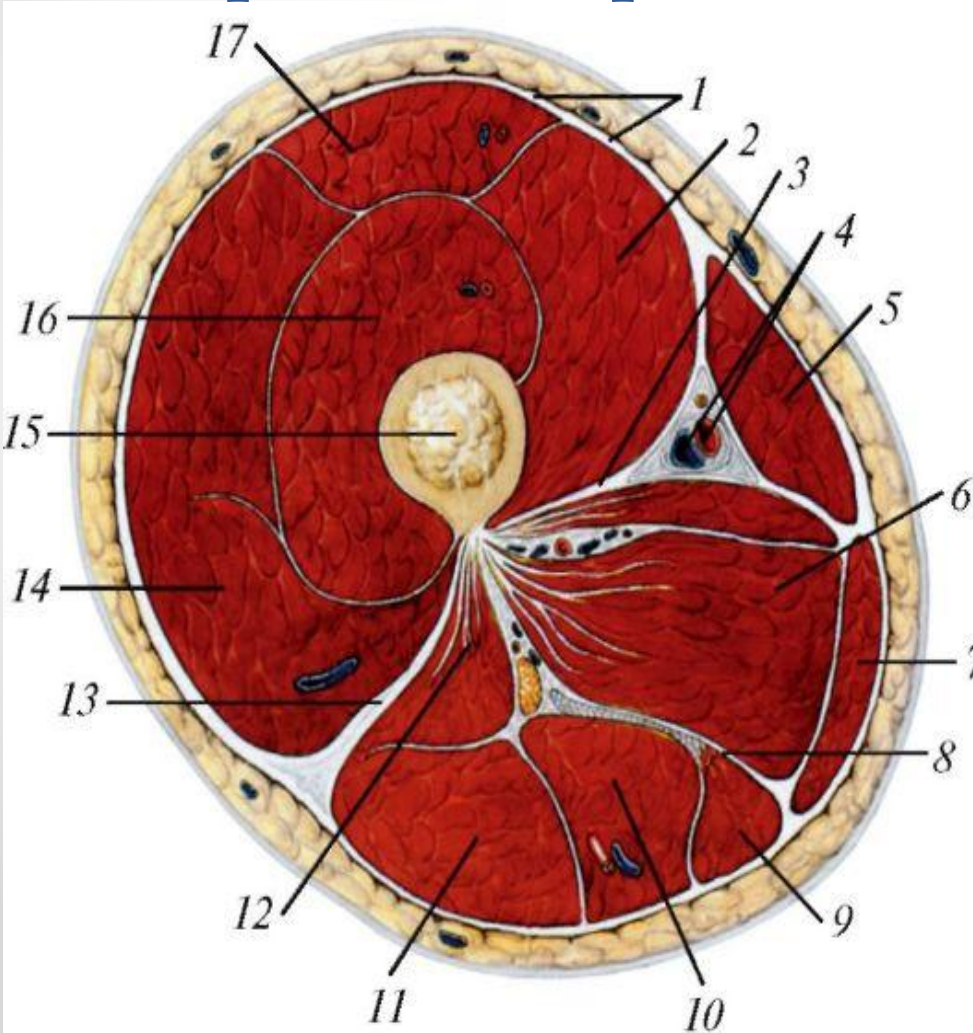

- 1 - широкая фасция;
- 2 - медиальная широкая мышца бедра;
- 3 - медиальная межмышечная перегородка бедра;
- 4 - бедренные артерия и вена;
- 5 - портняжная мышца;
- 6 - приводящие мышцы;
- 7 - тонкая мышца;
- 8 - задняя межмышечная перегородка бедра;
- 9 - полуперепончатая мышца;
- 10 - полусухожильная мышца;
- 11 - длинная головка двуглавой мышцы бедра;
- 12 - короткая головка двуглавой мышцы бедра;
- 13 - латеральная межмышечная перегородка бедра;
- 14 - латеральная широкая мышца бедра;
- 15 - бедренная кость;
- 16 - промежуточная широкая мышца бедра;
- 17 - прямая мышца бедра

Апоневрозы голени



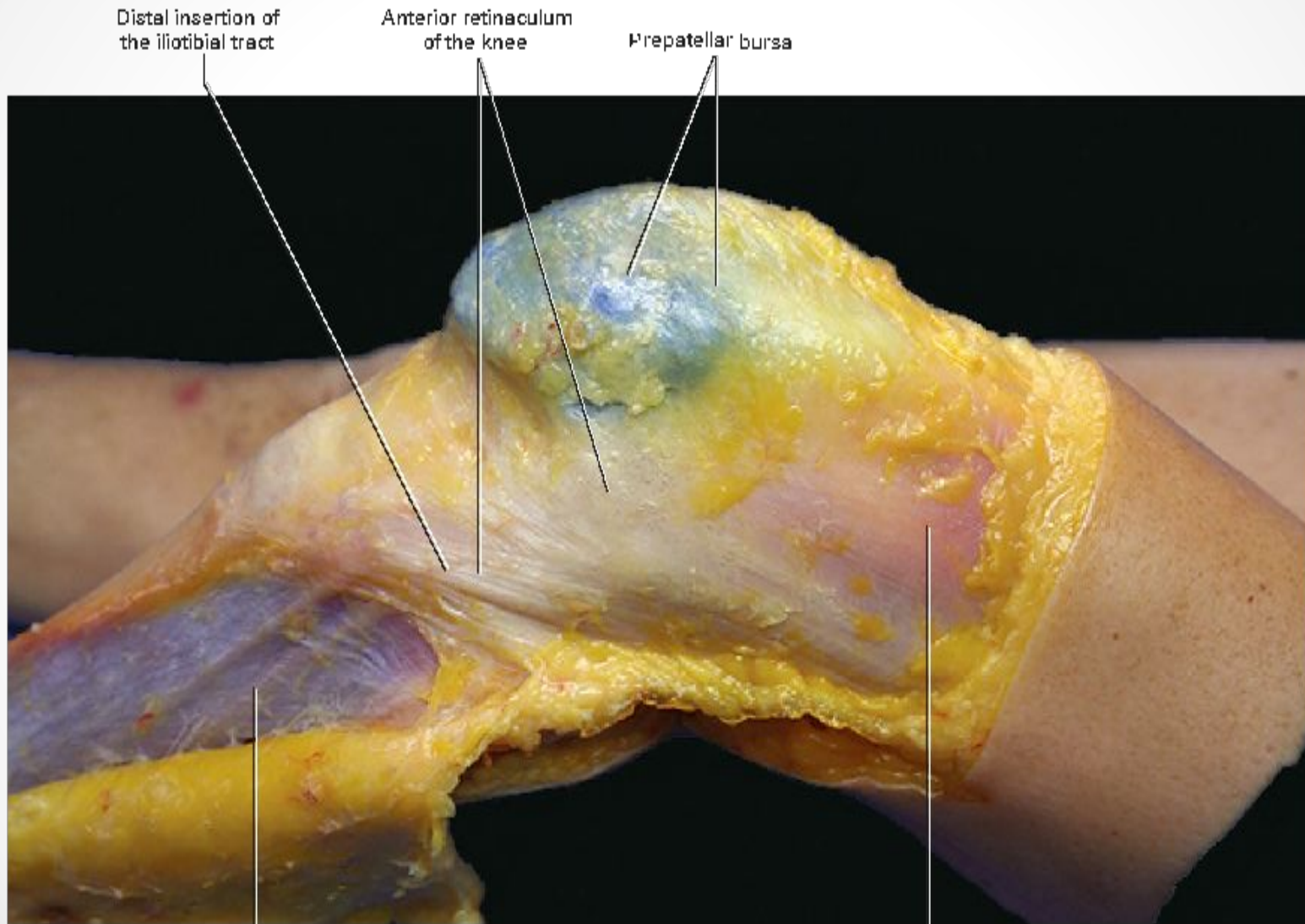

Crural fascia covering the extensor muscles of the leg

Fascia lata covering the vastus lateralis muscle

Фасциальные ложа голени

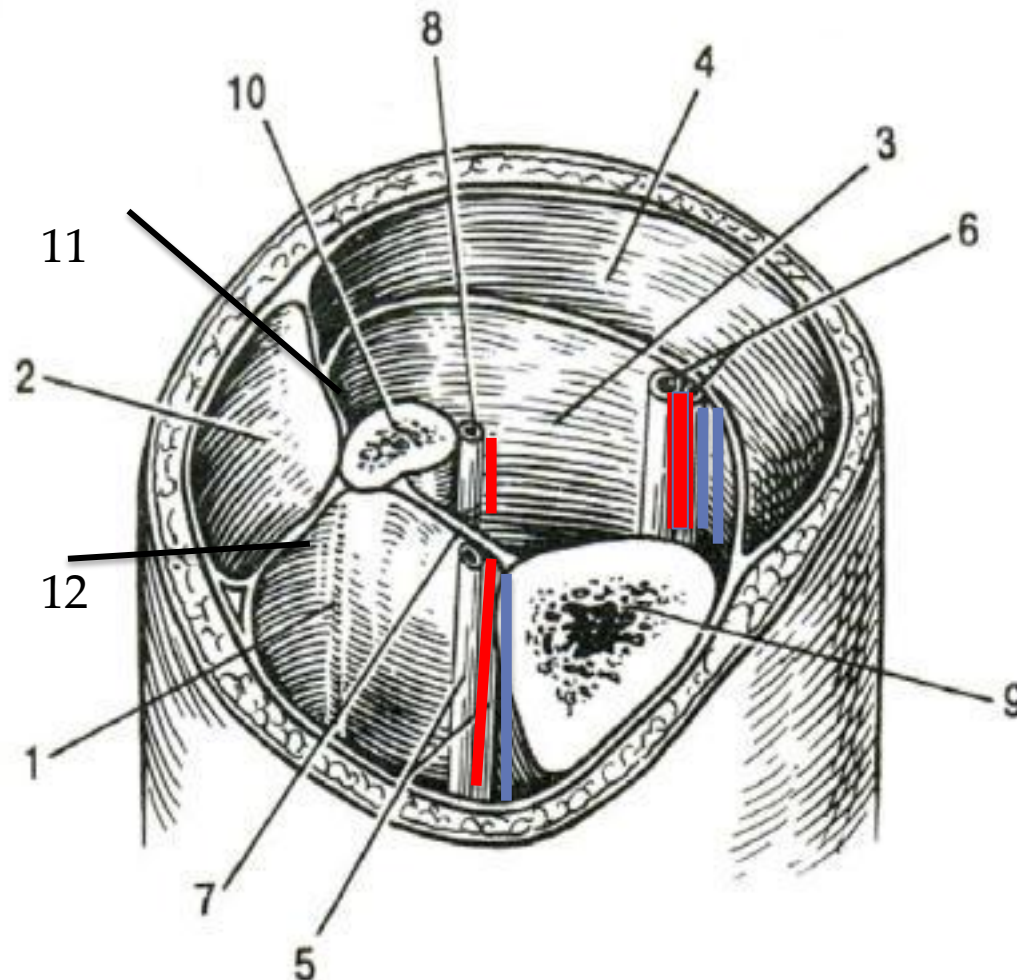

1. Переднее ложе.
2. Боковое ложе.
- 3, 4. Задние ложа.
5. Передняя большеберцовая артерия.
7. Межкостная перегородка
6. Задняя большеберцовая артерия.
8. Малоберцовая артерия.
9. большеберцовая кость.
10. Малоберцовая кость
- 11 Задняя перегородка
- 12 Передняя перегородка

Мышцы переднего фасциального ложа голени



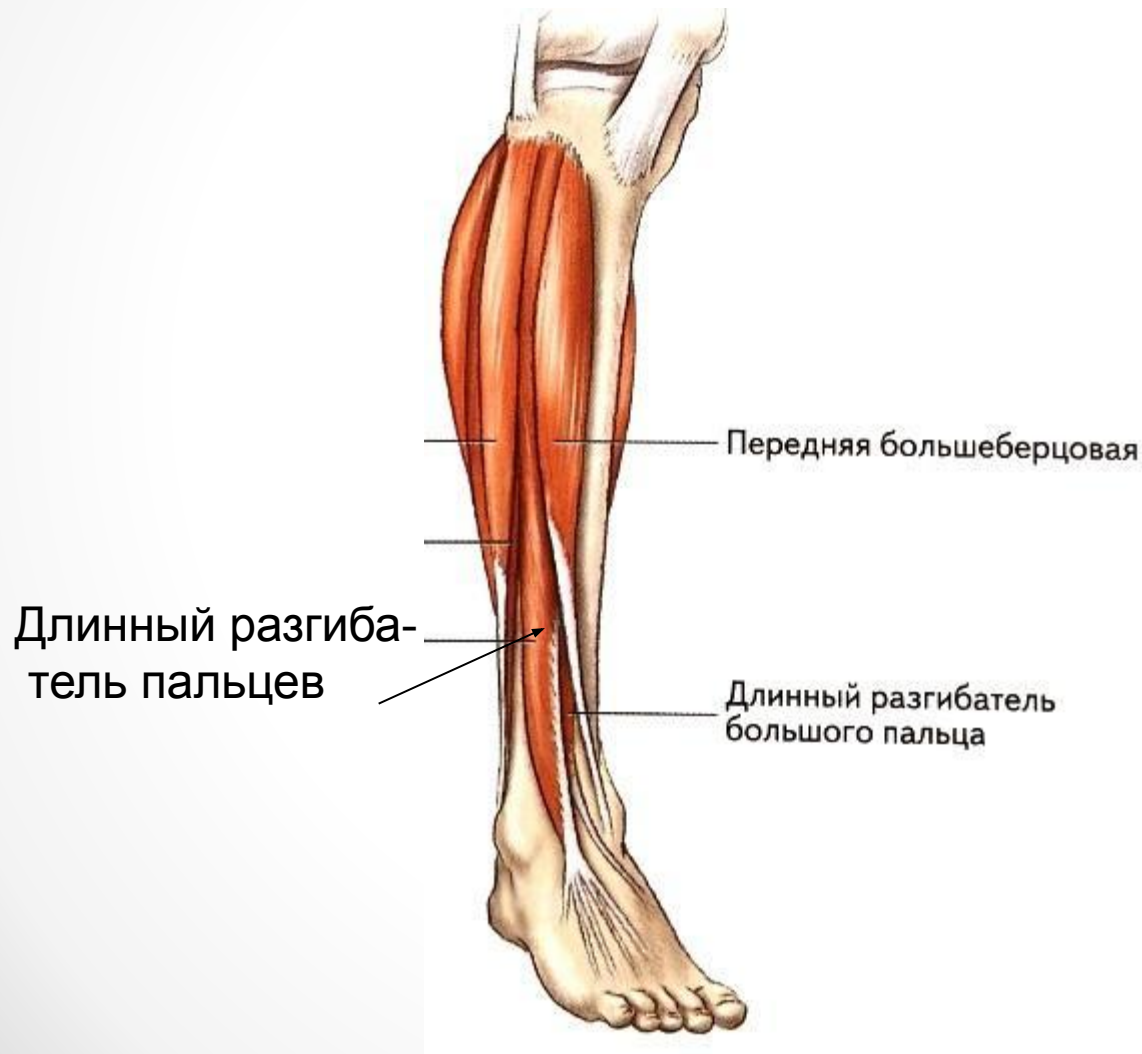

Функции мышц переднего фасциального ложа голени



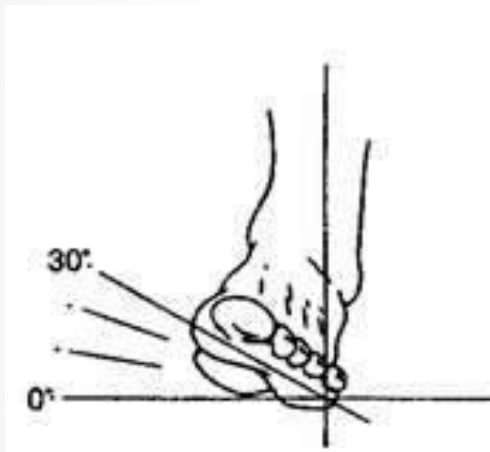

Супинация стопы



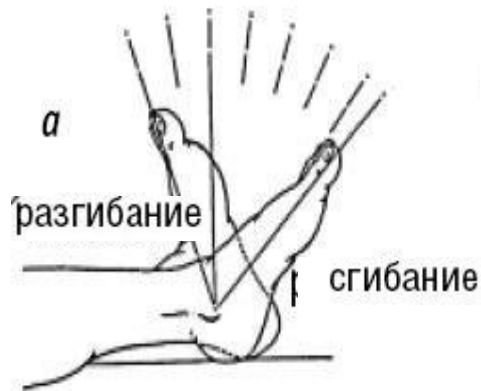

Разгибание стопы



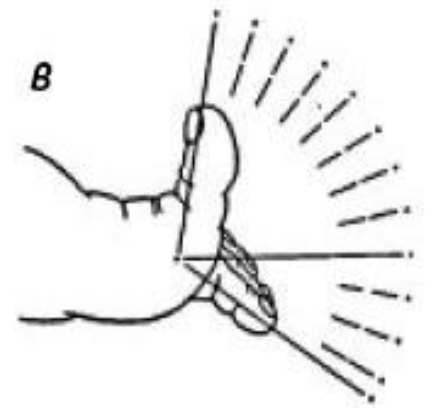

**Разгибание большого
пальца стопы**

Мышцы латерального фасциального ложа голени



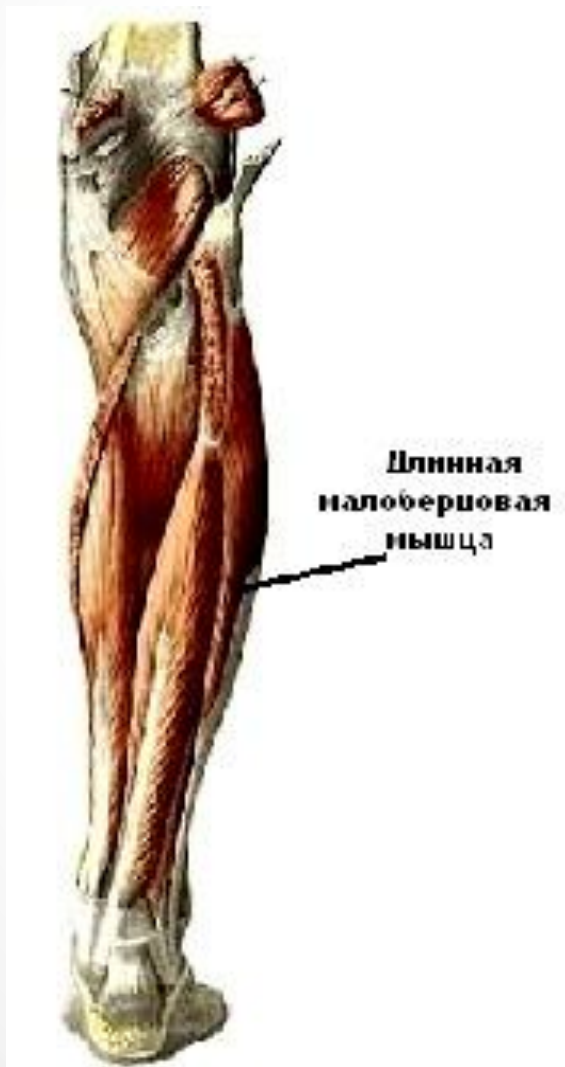

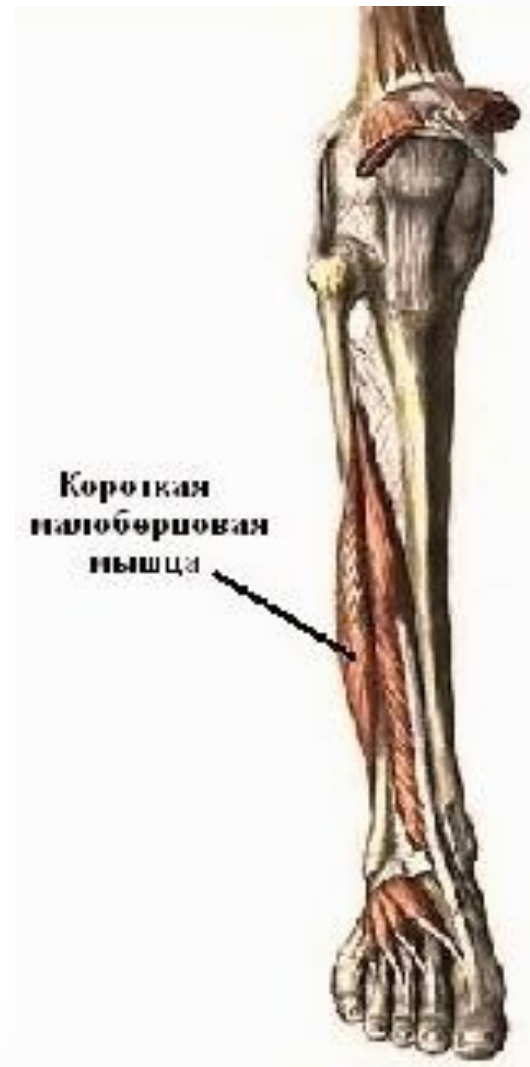

Функция мышц латерального фасциального ложа голени



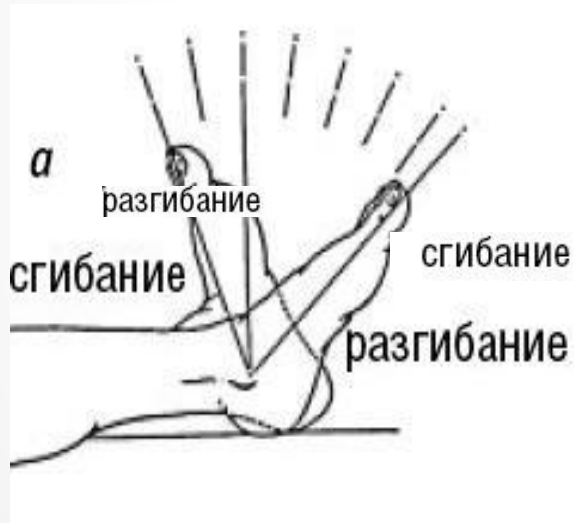

Сгибание стопы



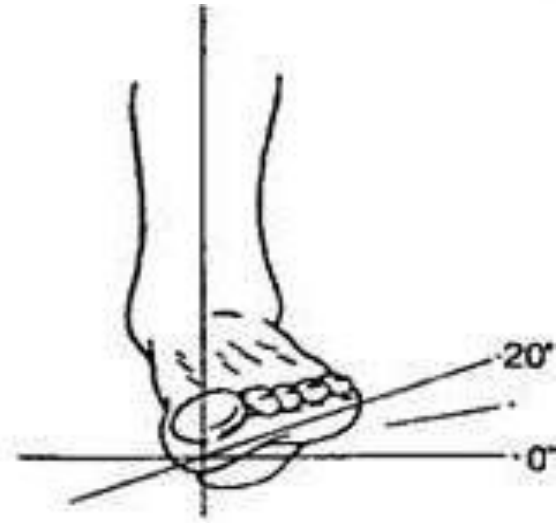

Пронация стопы

Мышцы заднего фасциального ложа голени

ПОВЕРХНОСТНЫЙ СЛОЙ

ГЛУБОКИЙ СЛОЙ

Икроножная
мышца

Ахиллово
сухожилие



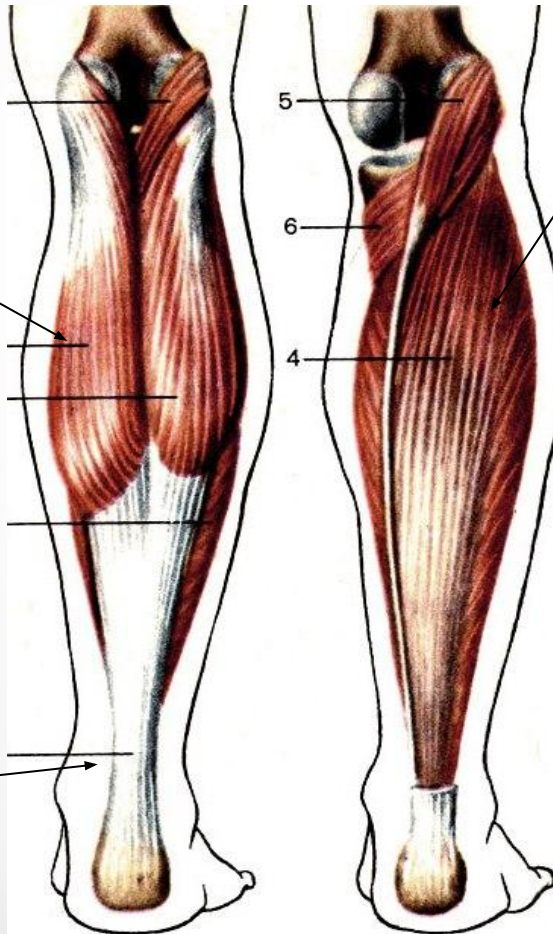

Камбаловидная
мышца

Подколенная
мышца



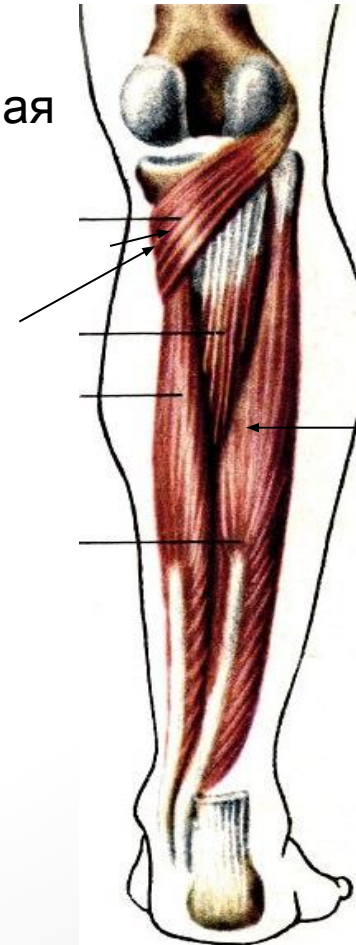

Мышцы –
сгибатели
стопы и
пальцев

Функции мышц заднего фасциального ложа голени

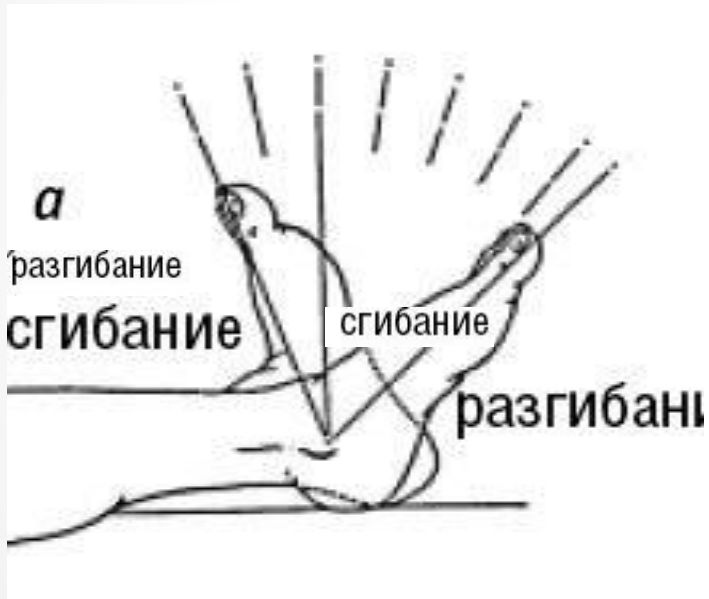

Сгибание стопы



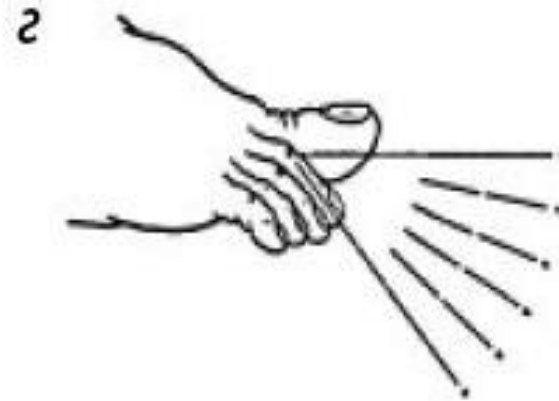

Сгибание пальцев

Межкостная мембрана

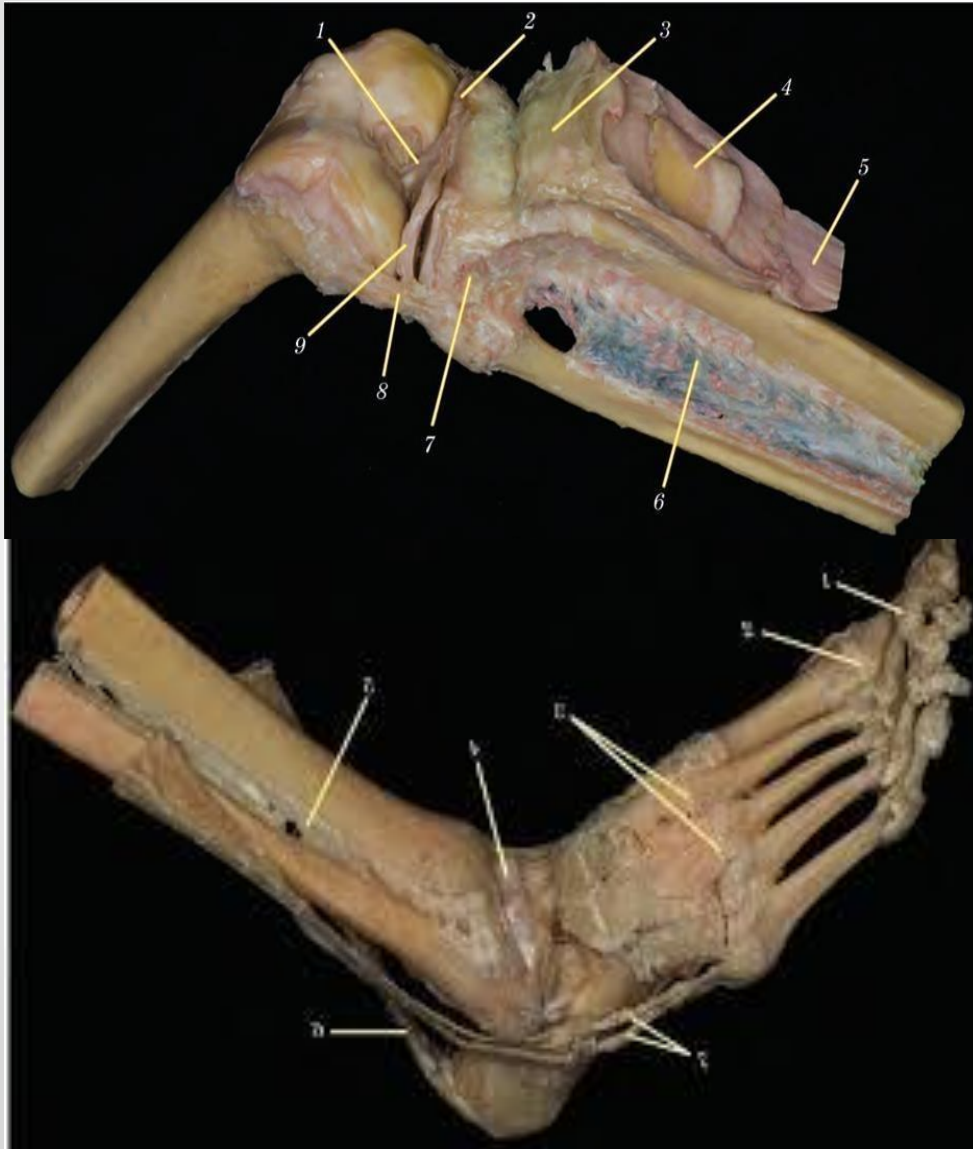

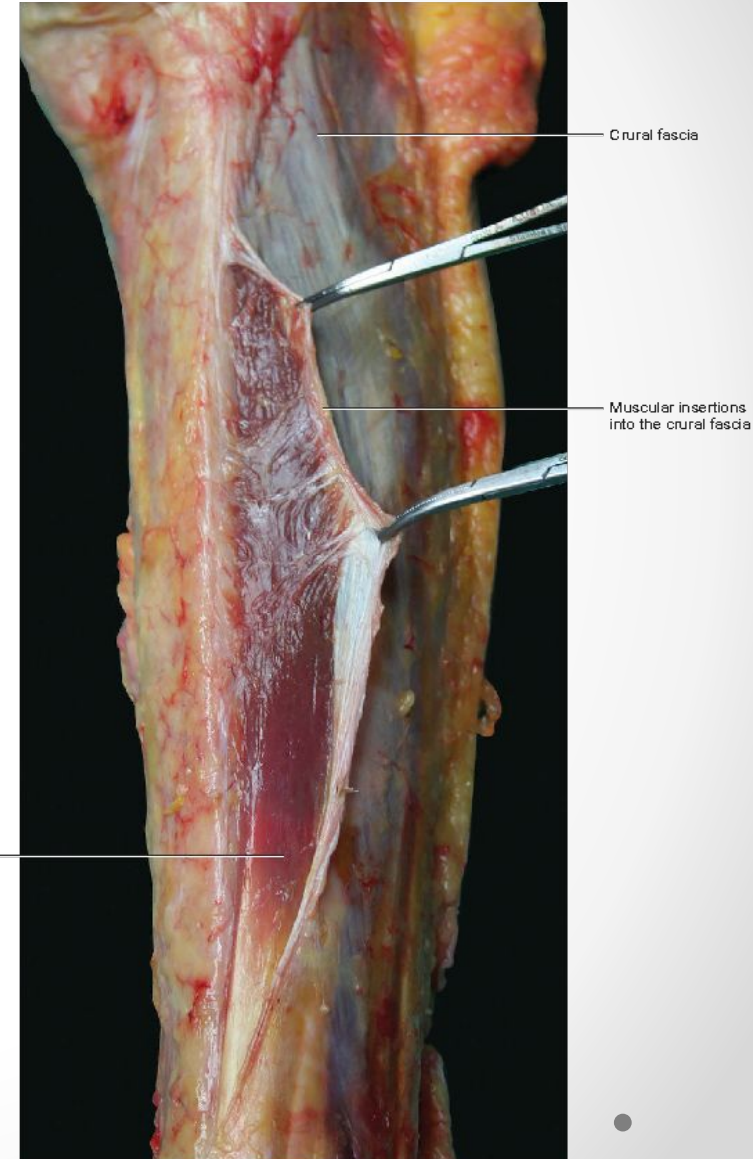

Tibialis anterior muscle enveloped by its epimysial fascia (*epimysium*)

Удерживатели разгибателей и тыльный апоневроз стопы



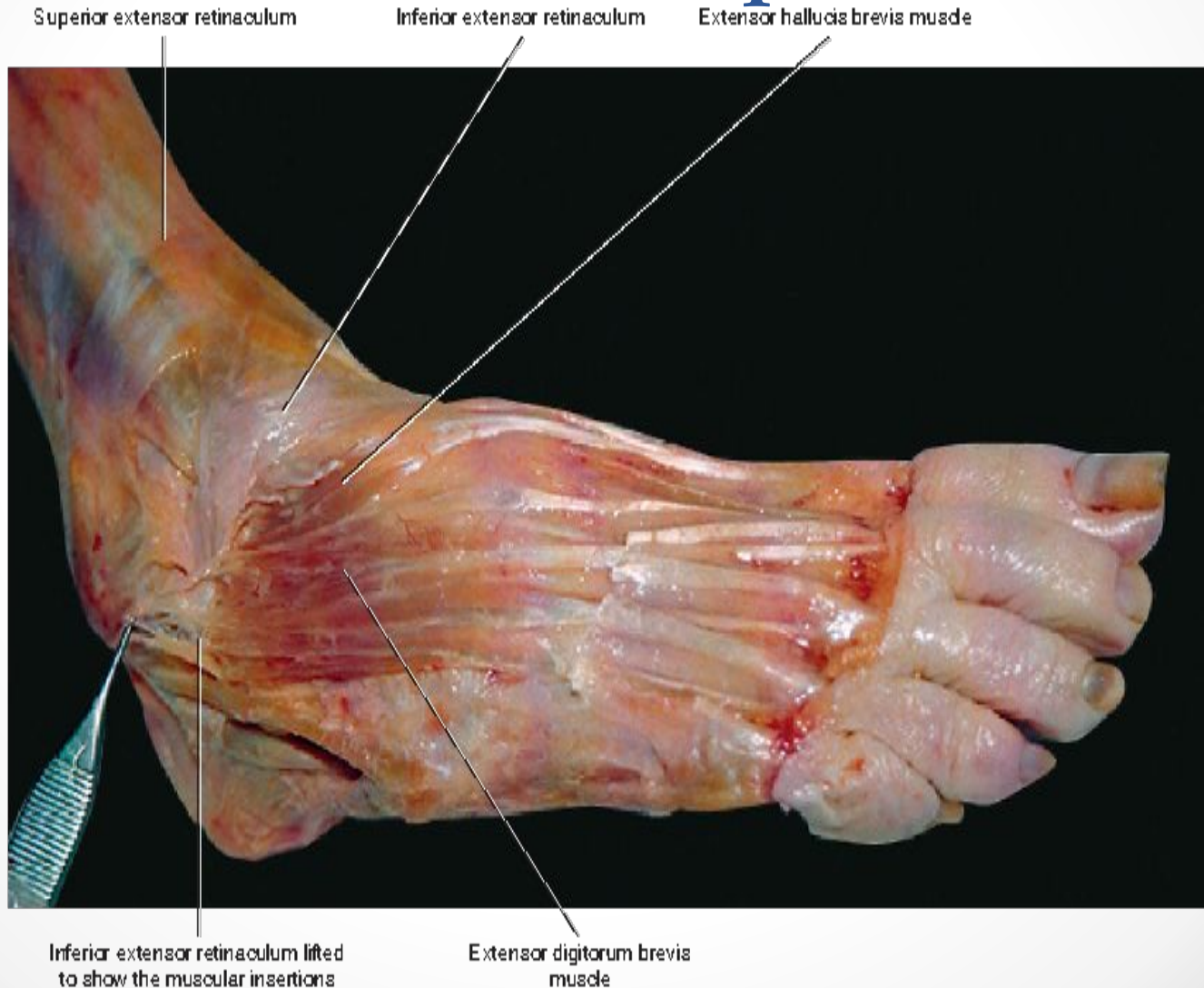

Тыльные апоневрозы стопы



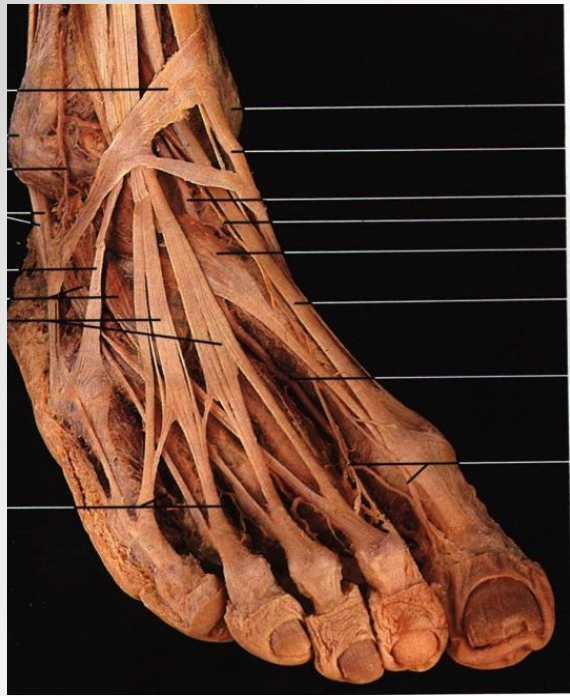

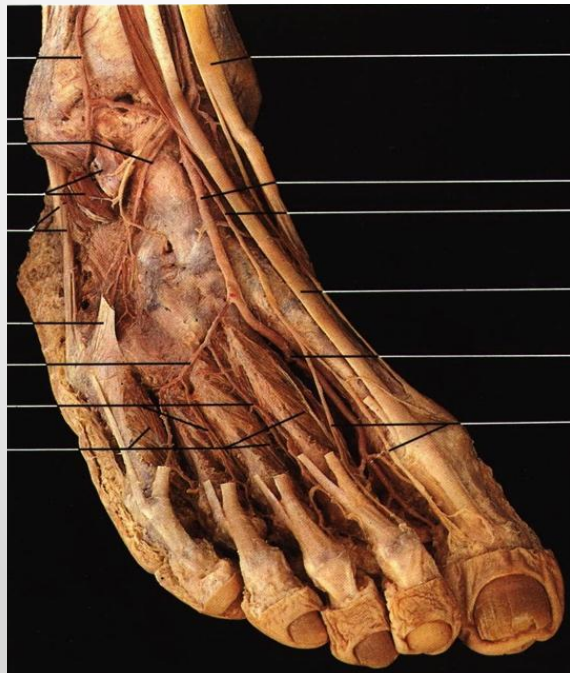

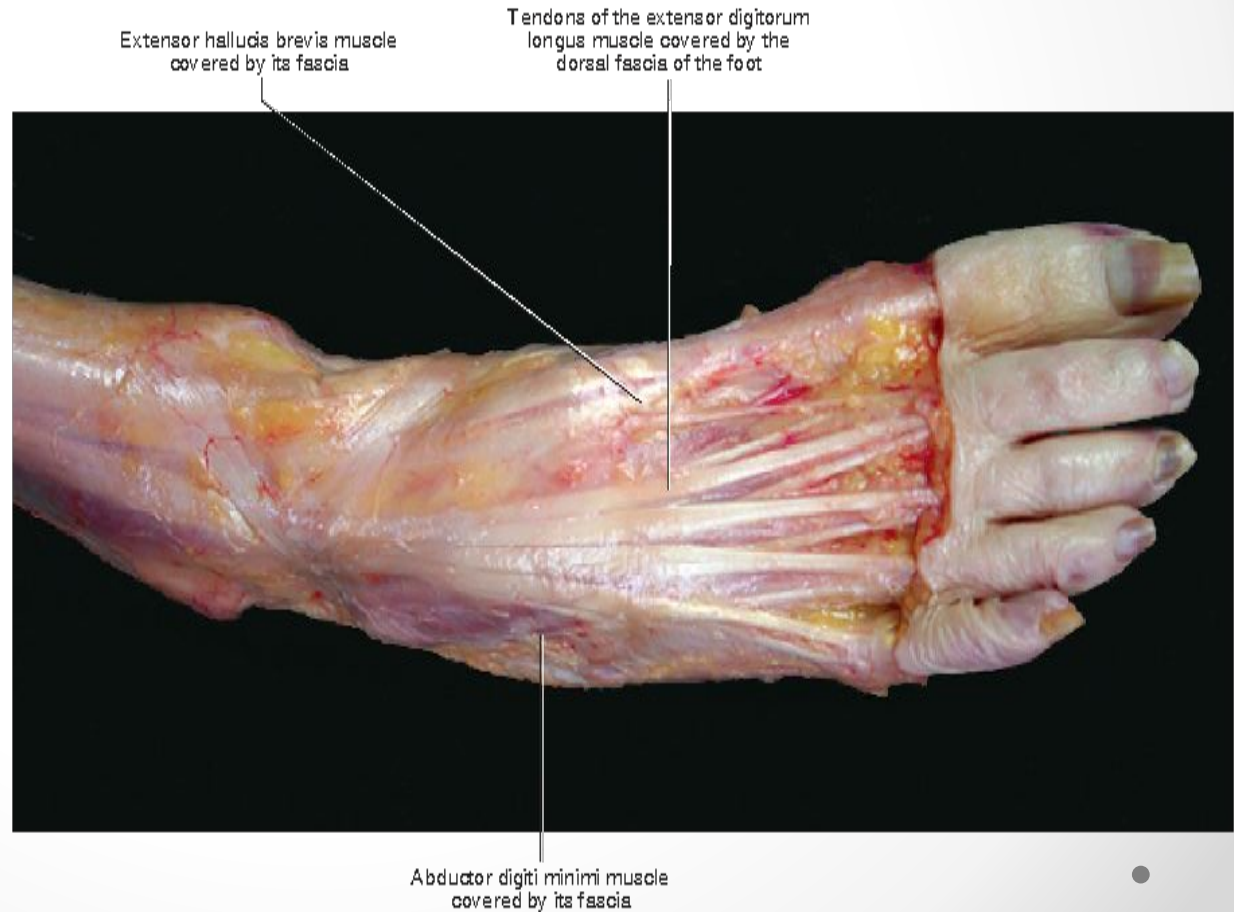

Удерживатели сгибателей



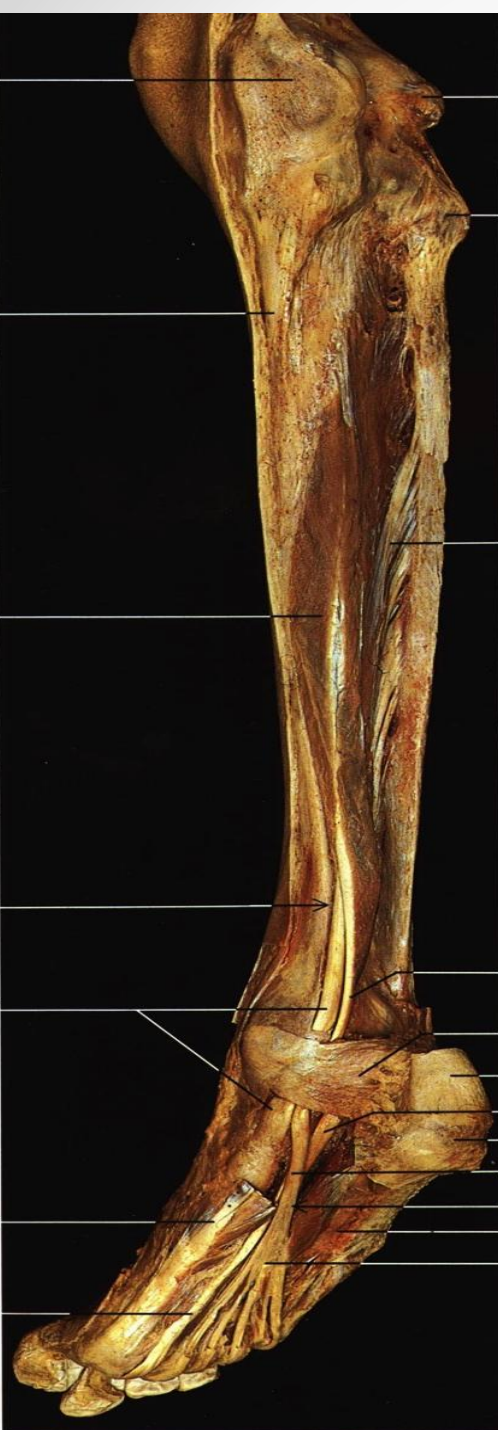

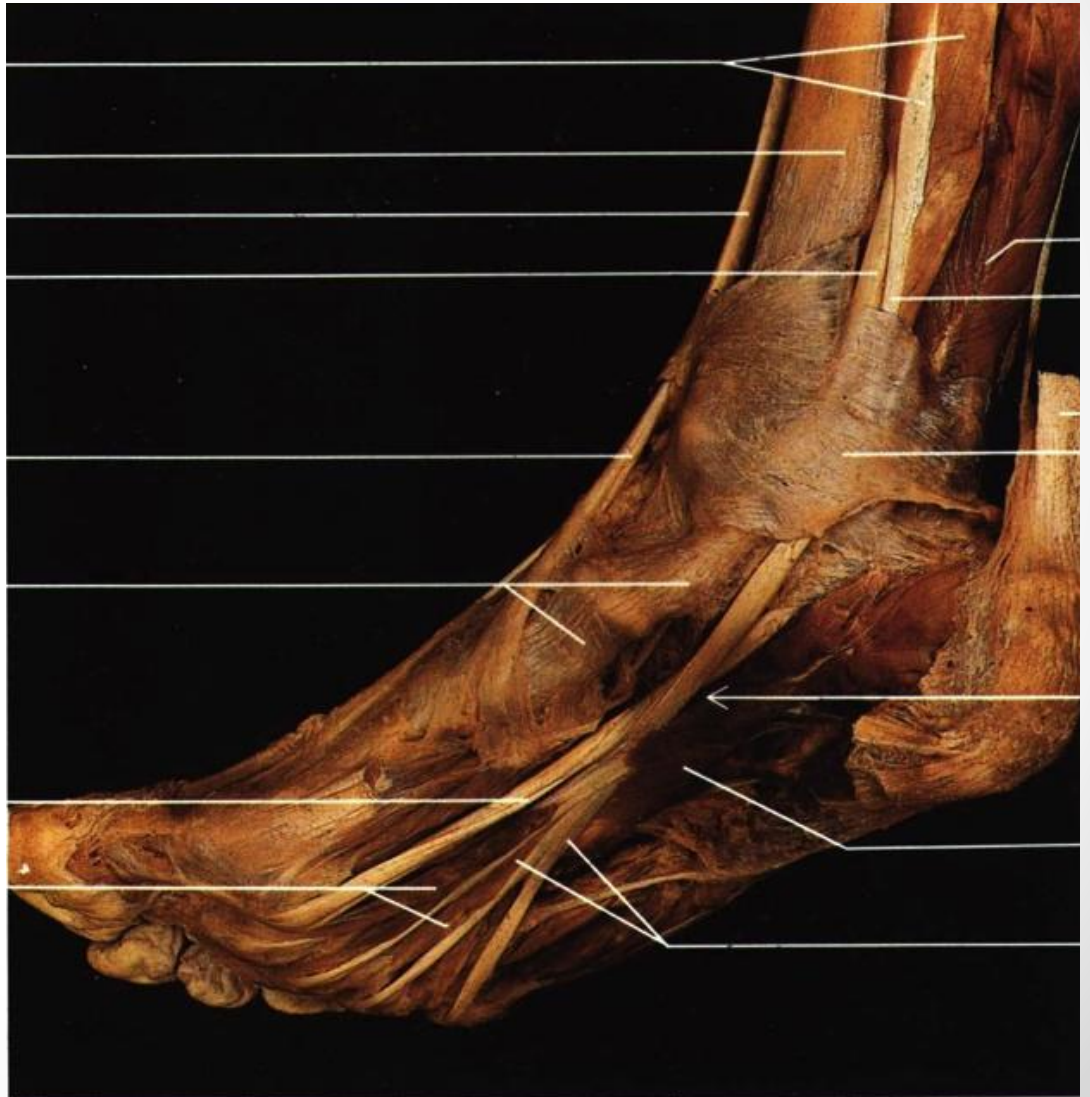

Подопшвенные апоневрозы стопы



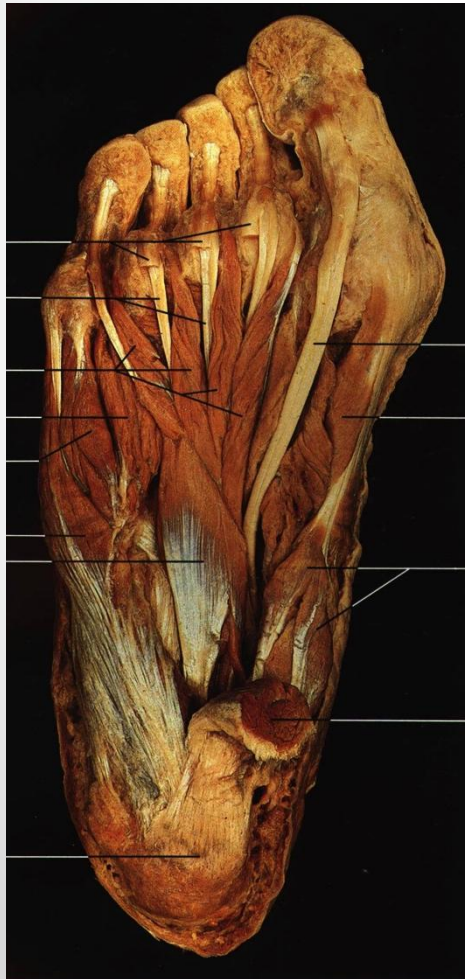

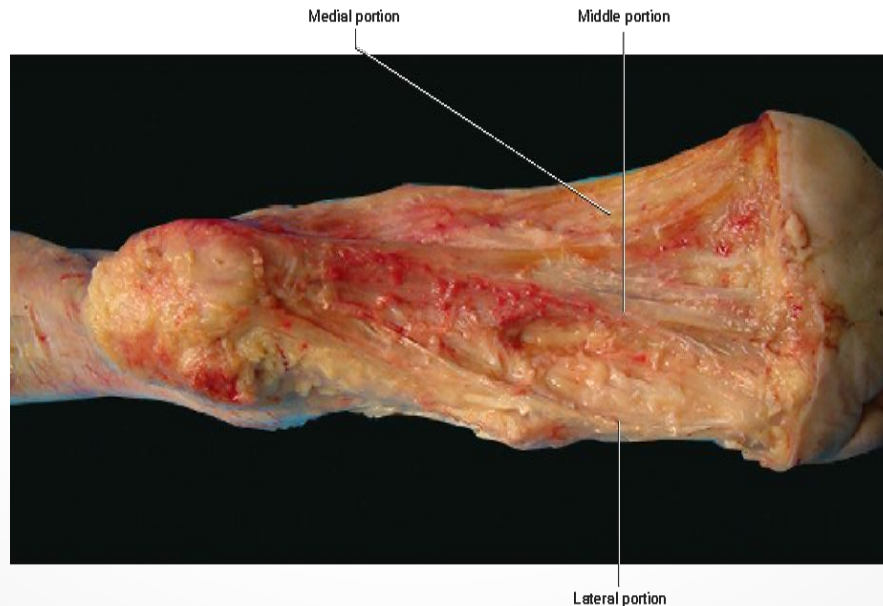

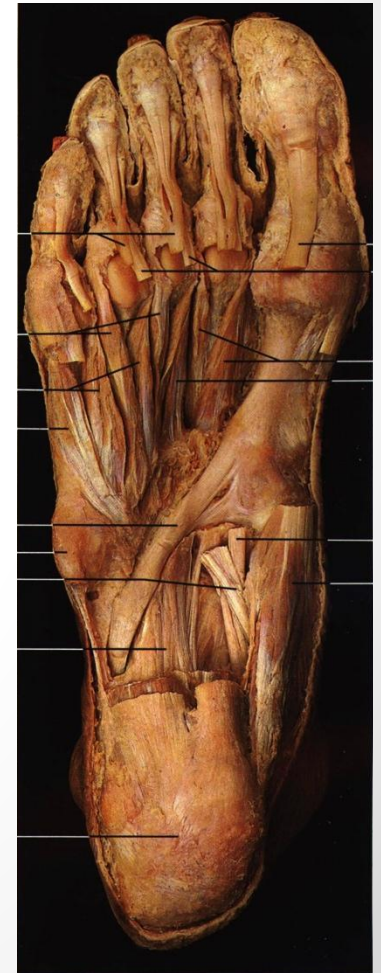

СВОДЫ СТОПЫ



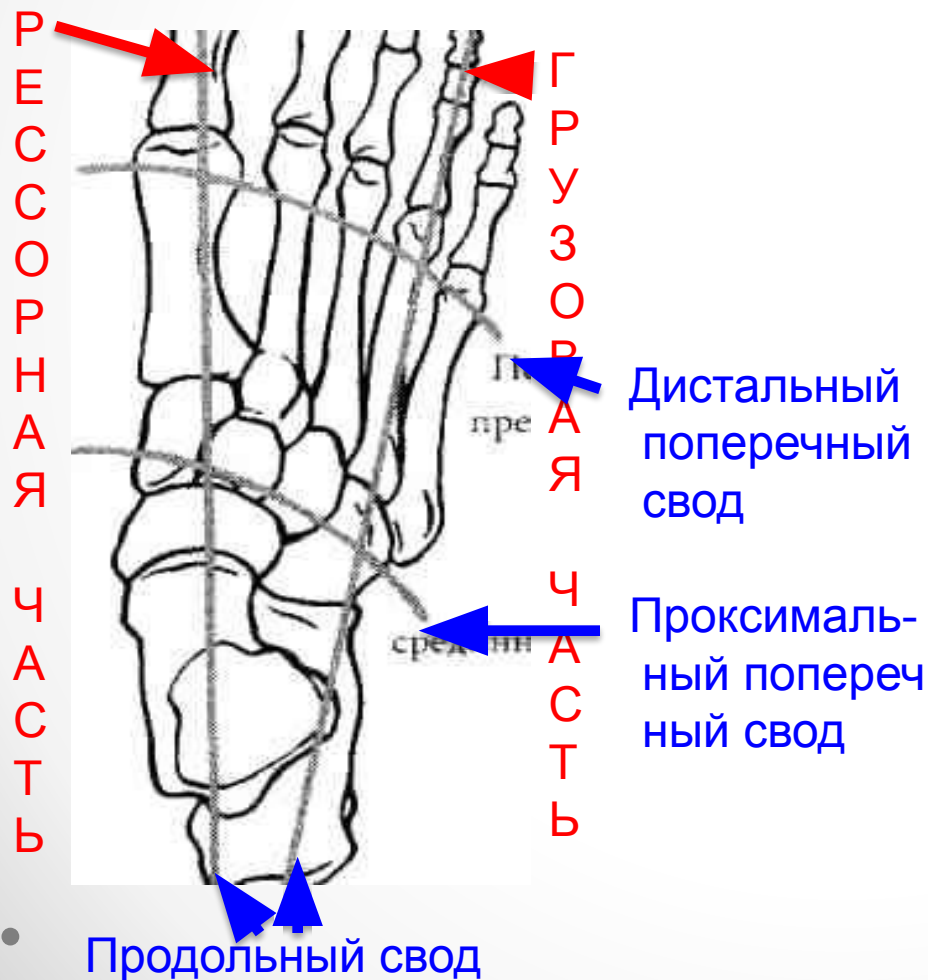

Отпечатки стоп



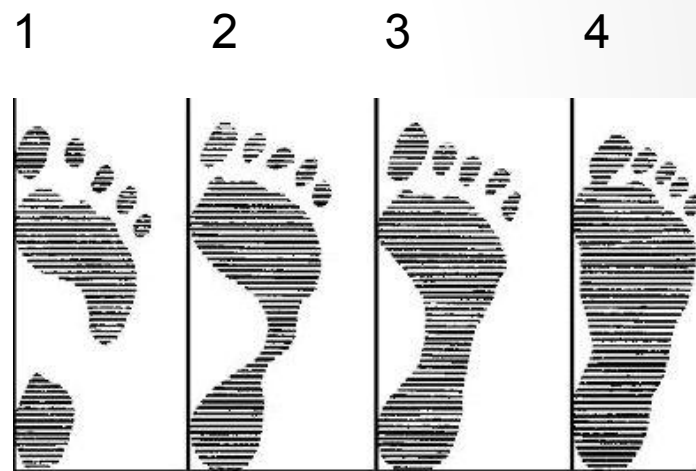

4- вариант плоской стопы