

Нормальные значения двухмерной эхокардиографии (Weyman, 1982)

Парастернальный доступ, длинная ось левого желудочка

Размеры аорты (конечно-диастолические), см.

1.	Фиброзное кольцо	1,6 - 2,6	2,1
2.	Синус Вальсальвы	2,4 - 3,9	2,9
3.	Восходящий отдел аорты	2,2 - 3,4	2,6

Размеры левого предсердия (конечно-систолические), см.

Передне-задние:

4.	наибольший	2,5 - 3,8	3,1
5.	средний	2,4 - 3,8	3,0

Верхне-нижние:

6.	наибольший	3,1 - 5,5	4,4
7.	средний	3,1 - 5,5	4,4
8.	Площадь, кв.см.	9,0 - 19,3	13,8

Размеры левого желудочка (передне-задние), см.

Конечно-диастолические:

9.	наибольший	3,7 - 5,3	4,7
10.	средний	3,7 - 5,1	4,6

Конечно-систолические:

11.	наибольший	2,3 - 3,6	3,0
12.	средний	2,3 - 3,6	3,0
13.	Фиброзное кольцо МК	2,1 - 3,4	2,7

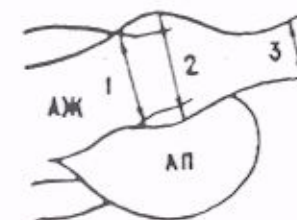

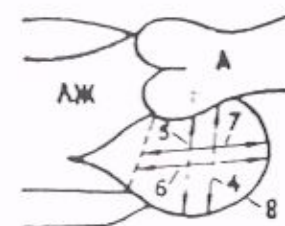

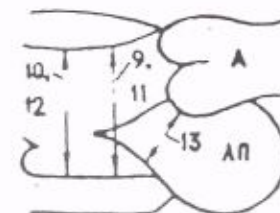

Нормальные значения двухмерной эхокардиографии (Weyman, 1982)

Парастернальный доступ, короткая ось аортального клапана или корня аорты

Размер левого предсердия (конечно-систолический), см.

15.	наибольший	3,1 - 5,3	4,1
Передне-задний:			
14.	средний	2,3 - 3,7	3,0
Медиально-латеральный:			
15.	наибольший	3,1 - 5,3	4,1
16.	средний	3,0 - 5,3	4,1
17.	Площадь, кв.см	7,2 - 13,0	10,8
Размеры легочной артерии (конечно-диастолические), см.			
18.	Выходной тракт ПЖ	1,9 - 2,2	2,0
19.	Уровень клапана	1,1 - 2,2	1,8
20.	Надклапанный уровень	1,5 - 2,5	1,9
21.	Правая ветвь ЛА	0,8 - 1,6	1,3
22.	Левая ветвь ЛА	1,0 - 1,4	1,2



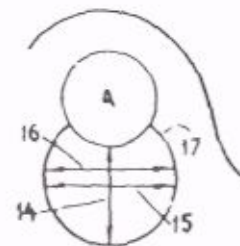

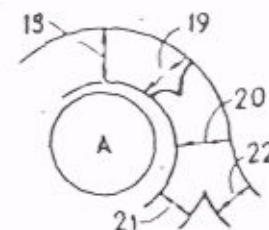

Парастернальный доступ, короткая ось на уровне желудочков

ПЖ на уровне трикуспидального клапана, см.

Свободная стенка - МЖП:			
23.	диастола	2,5 - 3,8	3,1
24.	систола	2,1 - 3,4	2,7



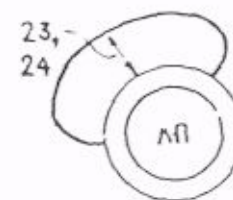

Нормальные значения двухмерной эхокардиографии (Weyman, 1982)

Апикальный доступ, 4 - х камерная позиция

Размер левого предсердия (конечно-систолический), см.			
Верхне-нижний размер:			
25.	наибольший	3,3 - 5,2	4,3
26.	средний	3,1 - 5,1	4,2
Медиально-латеральный:			
27.	наибольший	2,9 - 4,4	3,6
28.	средний	2,5 - 4,4	3,5
29.	Площадь, кв.см	10,2 - 17,8	14,7
30.	Фиброзное кольцо МК	1,9 - 3,4	2,4
Размеры правого предсердия (конечно-систолические), см.			
Верхне-нижние размеры:			
31.	наибольший	3,4 - 4,9	4,2
32.	средний	3,4 - 4,9	4,1
Медиально-латеральный:			
33.	наибольший	3,1 - 4,5	3,7
34.	средний	2,9 - 3,7	3,7
35.	Площадь, кв.см.	11,3 - 16,7	14,0
36.	Фиброзное кольцо ТК	1,7 - 2,8	2,2



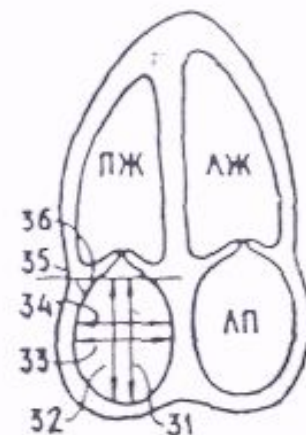

Нормальные значения двухмерной эхокардиографии (Weyman, 1982)

Апикальный доступ, 4 - х камерная позиция

Размер левого желудочка (длинная ось), см.			
диастола:			
37.	наибольший	7,0 - 8,4	7,5
38.	средний	7,0 - 8,4	7,6
систола:			
39.	наибольший	4,6 - 6,4	5,6
40.	Средний	5,6 - 6,4	5,6
Медиально-латеральная ось			
Диастола:			
41.	наибольший	3,7 - 5,4	4,6
42.	средний	3,3 - 5,2	4,3
Систола:			
43.	наибольший	2,8 - 4,3	3,5
44.	средний	2,4 - 4,2	3,1



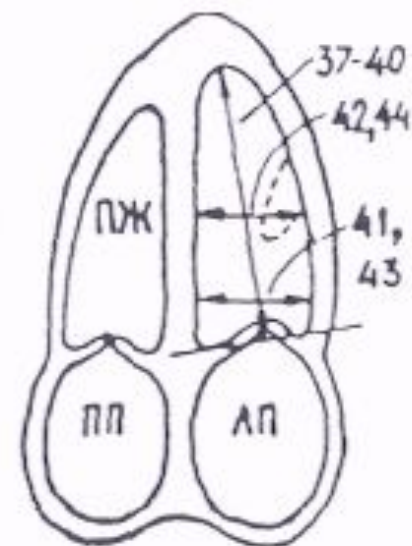

Нормальные значения двухмерной эхокардиографии (Weyman, 1982)

Апикальный доступ, 4 - х камерная позиция

Размеры правого желудочка (длинная ось), см.			
Диастола:			
45.	наибольший	5,8 - 7,8	6,7
46.	средний	5,0 - 7,8	6,6
систола:			
47.	наибольший	4,3 - 5,9	5,0
48.	средний	4,3 - 5,9	5,0
Медиально-латеральная ось			
Диастола:			
49.	наибольший	3,3 - 4,3	3,6
50.	средний	2,5 - 4,2	3,3
Систола:			
51.	наибольший	2,2 - 3,6	2,9
52.	средний	2,0 - 3,2	2,5



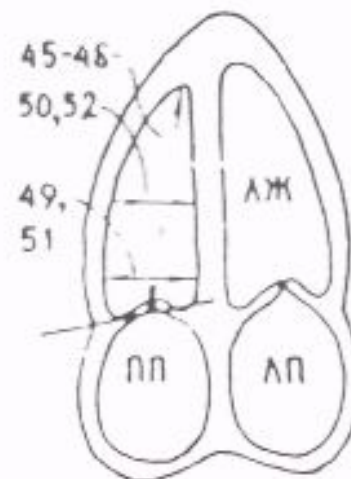

Нормальные значения двухмерной эхокардиографии (Weyman, 1982)

Апикальный доступ, 2 - х камерная позиция

Длинная ось левого желудочка, см.			
Диастола:			
53.	наибольший	6,8 - 9,4	8,0
54.	средний	6,8 - 9,4	8,0
систола:			
55.	наибольший	4,4 - 7,1	5,6
56.	средний	4,4 - 7,1	5,6
Медиально-латеральная ось			
Диастола:			
57.	наибольший	3,8 - 6,1	4,8
58.	средний	3,8 - 5,7	4,6
Систола:			
59.	наибольший	2,6 - 5,1	3,5
60.	средний	2,1 - 4,6	3,2
61.	Фиброзное кольцо МК	2,0 - 2,7	2,3



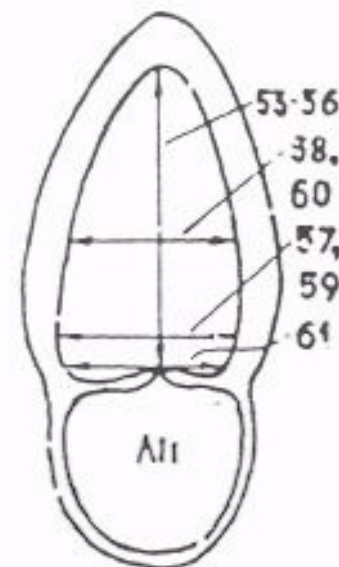

Нормальные значения двухмерной эхокардиографии (Weyman, 1982)

Субкостальный доступ

Правое предсердие (конечно-систолический), см.			
Передне-задняя ось:			
62.	наибольший		
63.	средний		
Медиально-латеральная ось:			
64.	наибольший	3,3 - 4,7	4,0
65.	средний	3,3 - 4,7	4,0
Легочная артерия (конечно-диастолические), см			
66.	Выходной тракт ПЖ	1,4 - 2,4	1,9
67.	Уровень клапана	1,1 - 1,6	1,3
68.	Надклапанный уровень	1,2 - 2,3	1,5
69.	Правая ветвь	0,9 - 1,5	1,2
70.	Левая ветвь	0,8 - 0,9	0,8
Нижняя полая вена			
71.	Проксимальная часть	1,2 - 2,3	1,7
72.	Дистальная часть	1,1 - 2,5	1,6
73.	Печеночная вена	0,6 - 1,1	0,8



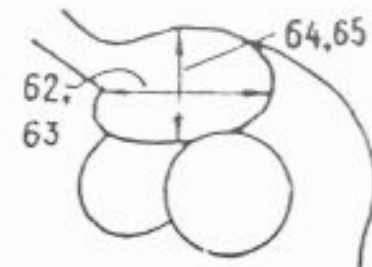

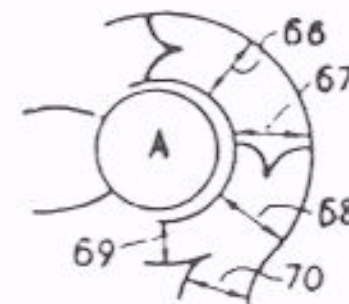

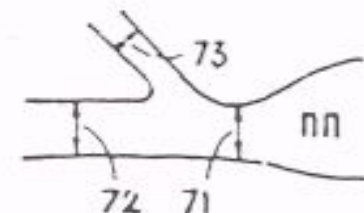

Нормальные значения двухмерной эхокардиографии (Weyman, 1982)

Супрастернальный доступ

Размер аорты (конечно-диастолический), см.			
74.	Дуга аорты	2,2 - 2,7	2,5
75.	Правая ветвь ЛА	1,8 - 2,4	2,0

