

Венозная система

Анатомия и физиология человека

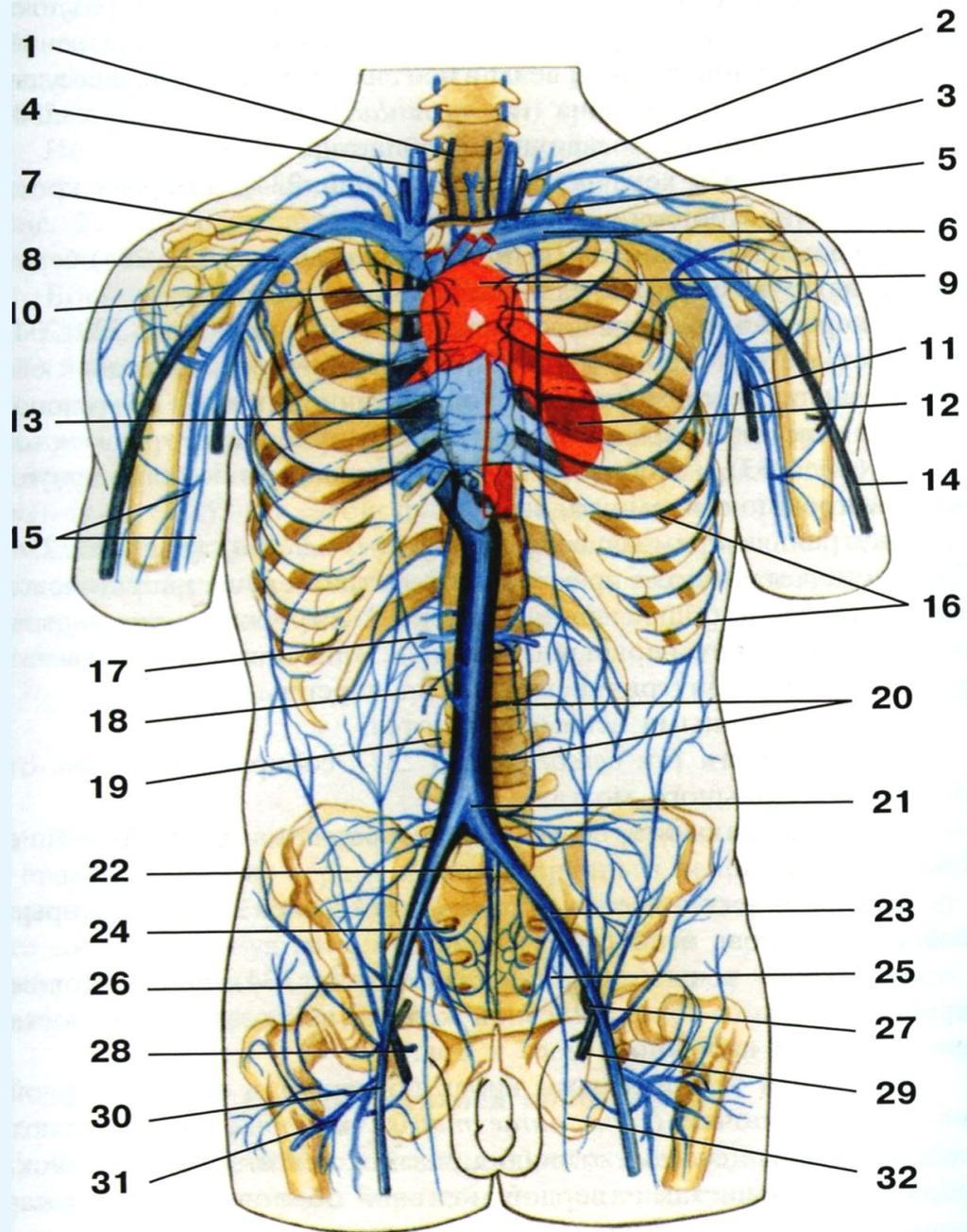

Рис. 234. Схема вен головы и шеи:

- 1 — диплоические вены;
- 2 — верхняя сагиттальная пазуха;
- 3 — вены мозга;
- 4 — нижняя сагиттальная пазуха;
- 5 — прямая пазуха;
- 6 — пещеристая пазуха;
- 7 — глазная вена;
- 8 — верхняя каменистая пазуха;
- 9 — поперечная пазуха;
- 10 — сигмовидная пазуха;
- 11 — задняя ушная вена;
- 12 — затылочная вена;

- 13 — глоточная вена;
- 14 — занижнечелюстная вена;
- 15 — язычная вена;
- 16 — лицевая вена;
- 17 — внутренняя яремная вена;
- 18 — передняя яремная вена;
- 19 — верхняя щитовидная вена;
- 20 — наружная яремная вена;
- 21 — надлопаточная вена;
- 22 — плечеголовые вены;
- 23 — верхняя полая вена



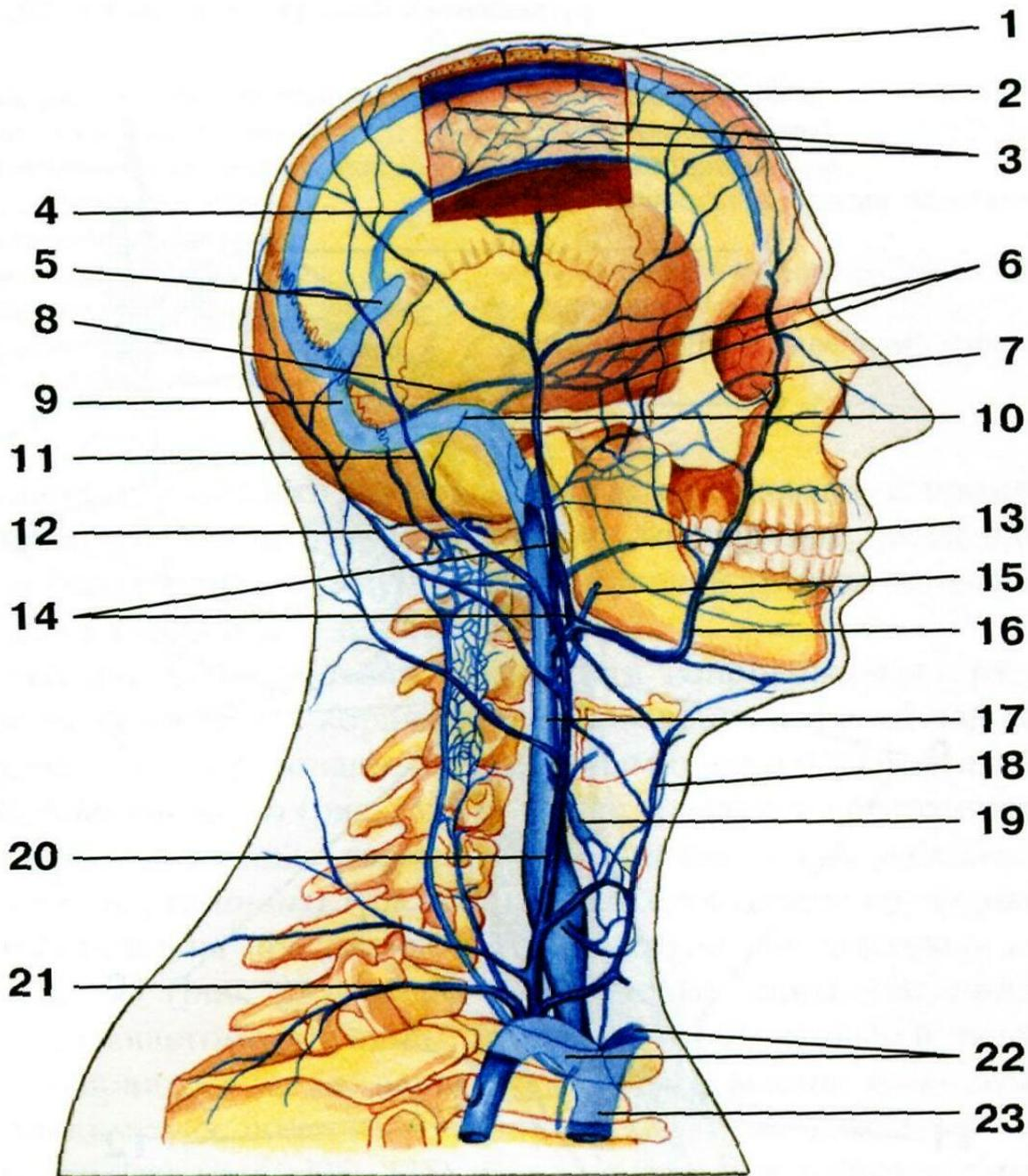

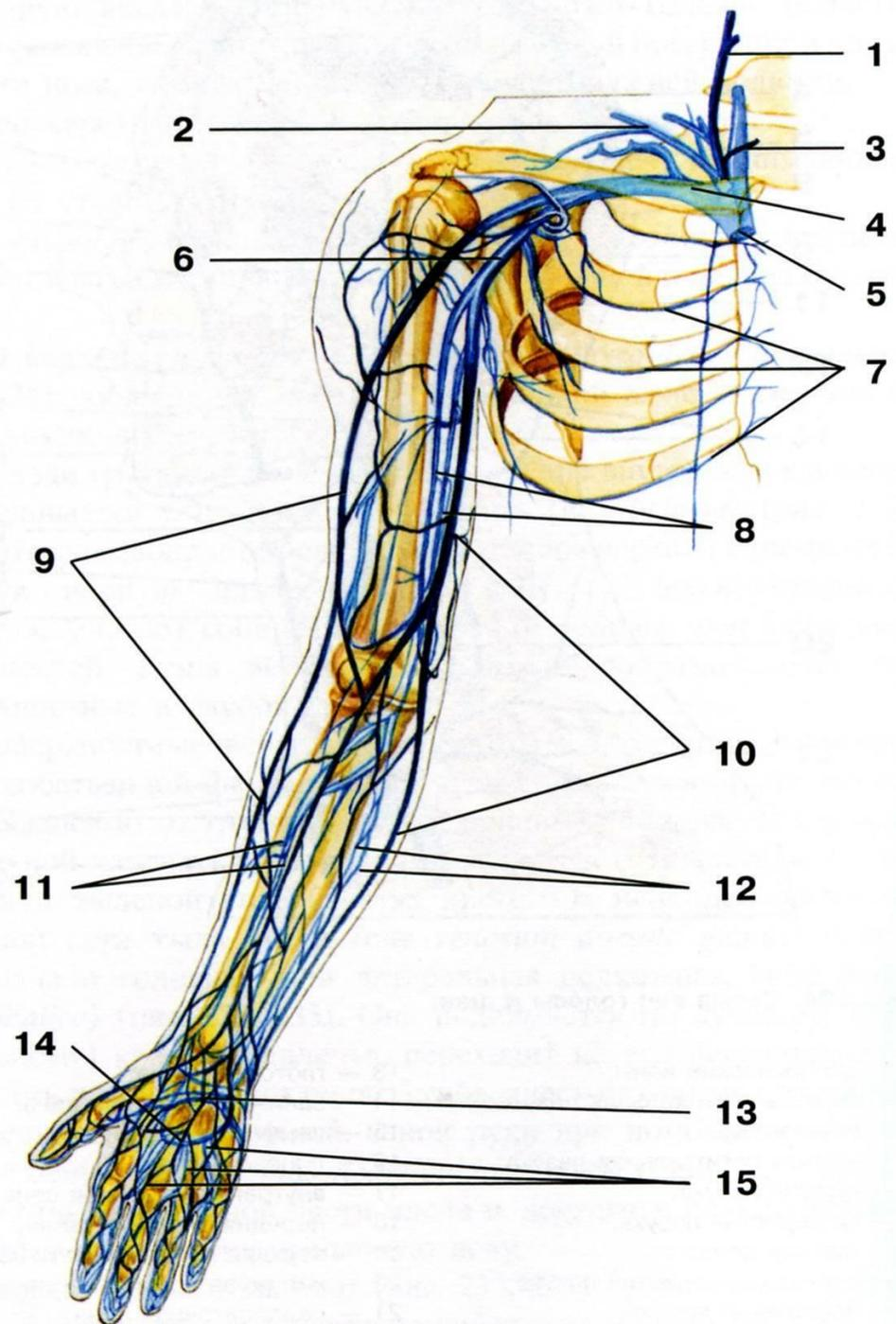

Рис. 236. Схема системы воротной вены и нижней полой вены:

- 1 — нижняя полая вена;
- 2 — анастомоз между ветвями воротной и верхней полой вен;
- 3 — печеночная вена;
- 4 — воротная вена;
- 5 — селезеночная вена;
- 6 — верхняя брыжеечная вена;

- 7 — нижняя брыжеечная вена;
- 8 — общая подвздошная вена;
- 9 — наружная подвздошная вена;
- 10 — внутренняя подвздошная вена;
- 11 — анастомоз между ветвями воротной и нижней полой вен

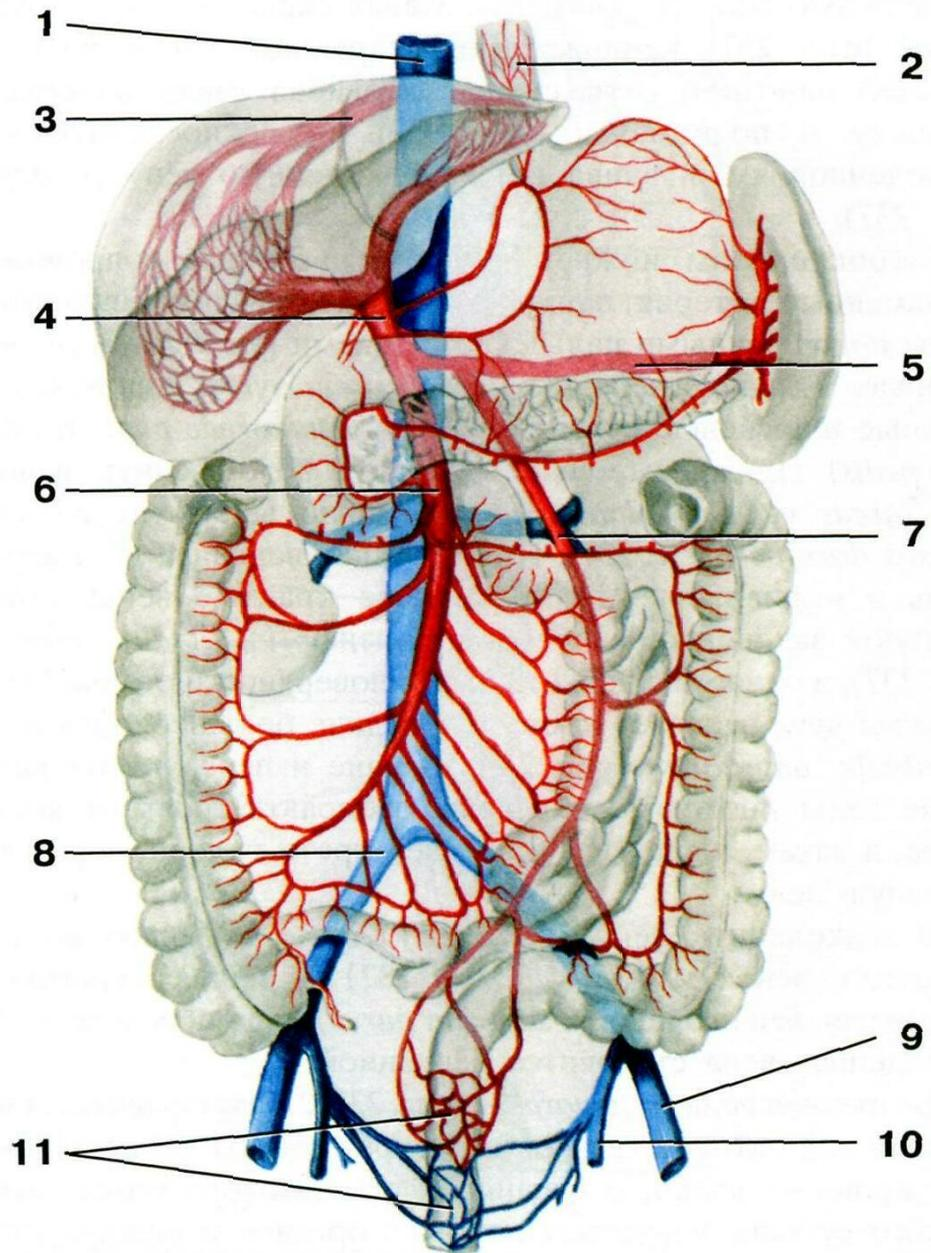

Рис. 237. Схема вен нижней конечности:

- 1 — нижняя полая вена;
- 2 — общая подвздошная вена;
- 3 — внутренняя подвздошная вена;
- 4 — наружная подвздошная вена;
- 5 — поверхностная надчревная вена;
- 6 — поверхностная вена, окружающая подвздошную кость;
- 7 — наружные половые вены;
- 8 — глубокая вена бедра;
- 9 — бедренная вена;

- 10 — коленные вены;
- 11 — подколенная вена;
- 12 — скрытая вена голени;
- 13 — передние большеберцовые вены;
- 14 — задние большеберцовые вены;
- 15 — большая скрытая вена;
- 16 — тыльная венозная дуга;
- 17 — тыльные плюсневые вены;
- 18 — пальцевые вены стопы

