**Врожденные и
приобретенные
нейроинфекции у детей.**

**Детский церебральный
паралич.**

- 
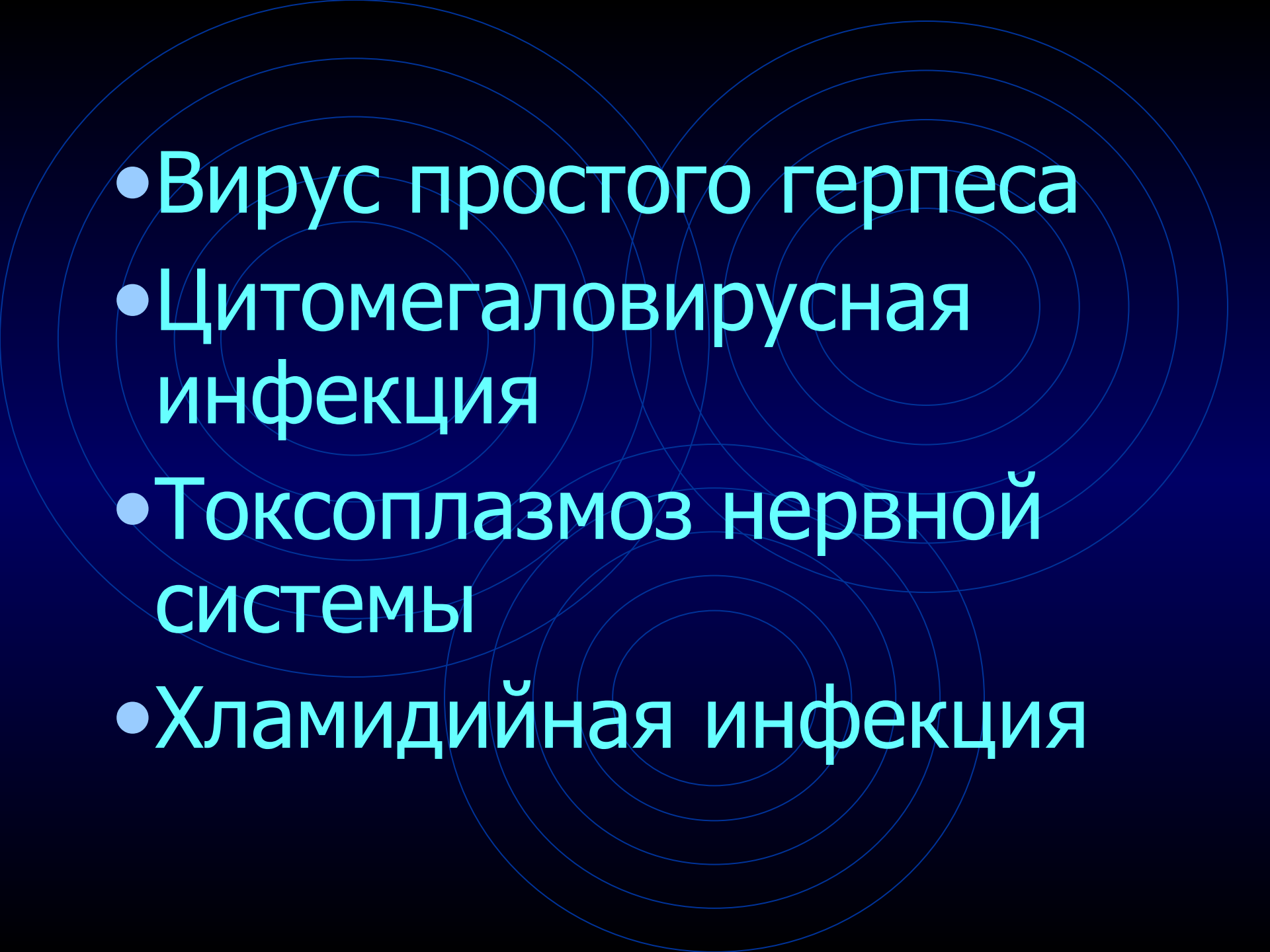

- The background of the slide features a series of concentric circles in a light blue color, centered on a dark blue background. These circles overlap and vary in size, creating a subtle, abstract pattern behind the text.
- Вирус простого герпеса
 - Цитомегаловирусная инфекция
 - Токсоплазмоз нервной системы
 - Хламидийная инфекция

Герпетическая инфекция

Герпетическая инфекция, вызванная вирусом простого герпеса, наиболее распространенная вирусная инфекция человека, длительно существующая в организме, преимущественно в латентной форме.

Вирус простого герпеса содержит двуспиральную ДНК.

Герпетическая инфекция

Заражение может происходить
внутриутробно, интранатально,
воздушно-капельно и контактным
путем от окружающих лиц.

Наиболее тяжело первичный герпес
протекает у новорожденных, когда
вследствие гематогенной
диссеминации развивается
генерализованное поражение ЦНС и
внутренних органов.

Герпетическая инфекция

Обладая нейротропными свойствами вирус простого герпеса способен вызывать различные поражения нервной системы:

1. Энцефалит
2. Менингоэнцефалит
3. Энцефаломieloполирадикулоневрит

Клиническая картина

Кратковременные общеинфекционные проявления, быстрое нарастание (в течение 1-3 дней) общемозговых и очаговых расстройств после начальных неврологических проявлений.

Энцефалитическая симптоматика является почти обязательным признаком герпетического поражения ЦНС.

Симптомы:

- Болеют чаще всего доношенные и крупные дети, которые травмируются в родах
- Выраженный гипертензионный синдром
- Спастические параличи, парезы
- Череп нерастаущий с узкими швами
- Малые размеры большого родничка
- Судороги различного характера
- Генерализованные гиперкинезы
- Сухожильные рефлексy высокие
- Грубая задержка моторного и речевого развития

Линейно расположенный очаг в области пахово-бедренной складки и бедра при опоясывающем герпесе.

Сгруппированные пузырьки у нижней губы при простом герпесе.





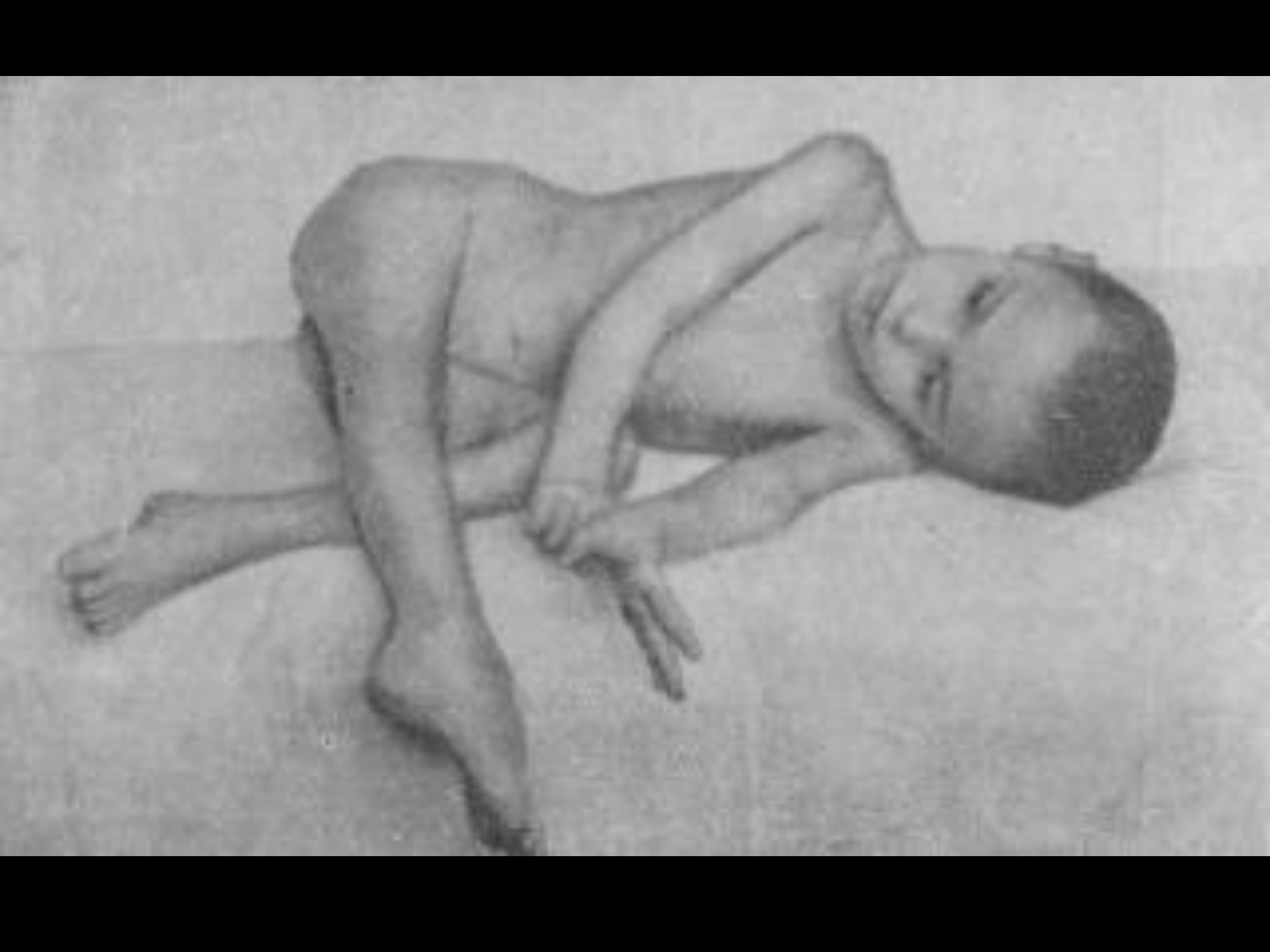

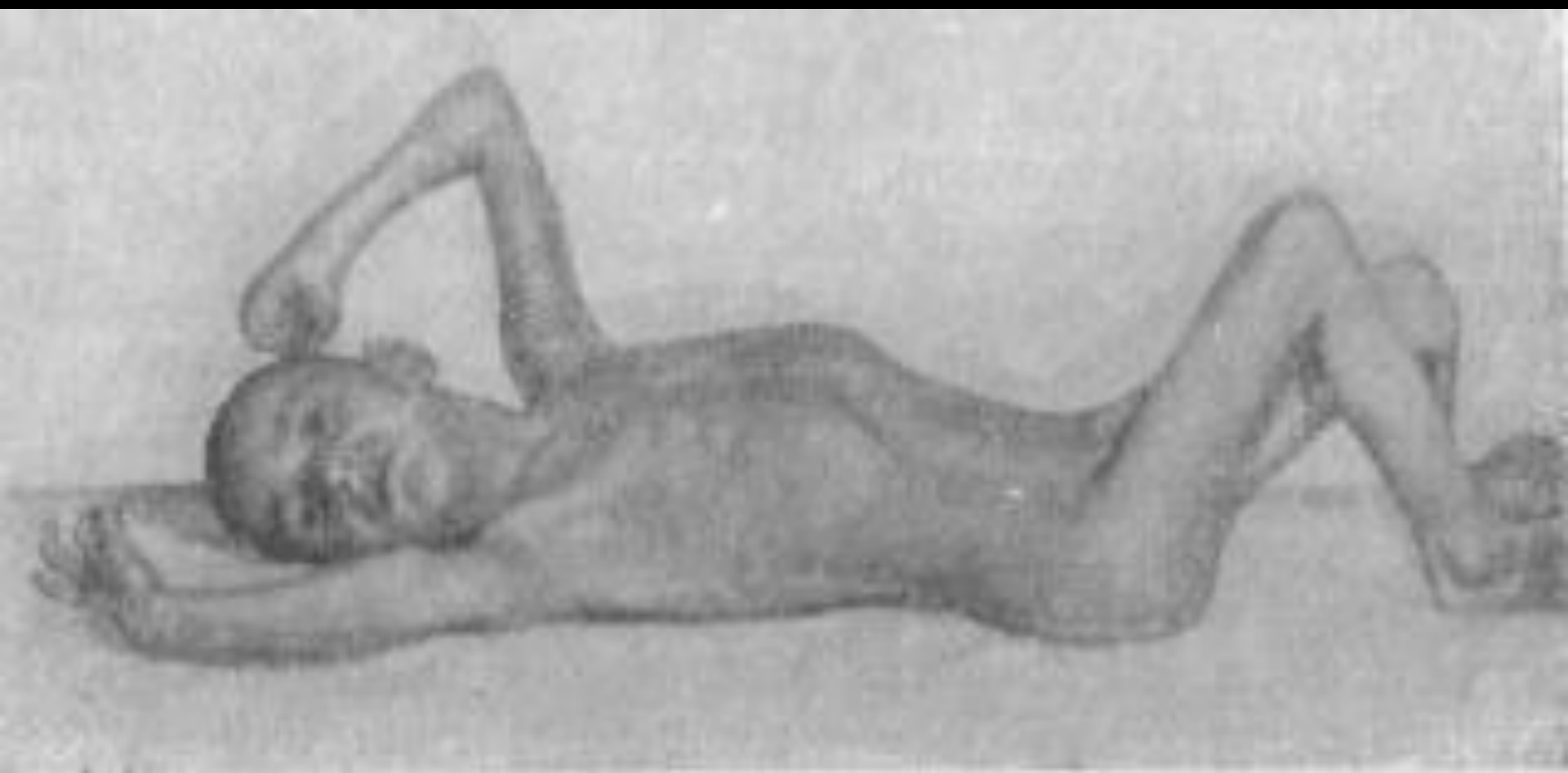

Лечение:

- Виролекс, волтрекс, ацикловир (курсами по схеме)
- Смазывание Бонафтоном
- Неспецифическая иммунотерапия:
 1. Натрия нуклеонат
 2. Метилурацил
 3. Дибазол
- Элеуторококк

Цитомегаловирусная инфекция

ЦМВИ - это вирусное заболевание, которое может быть врожденным и приобретенным и характеризуется чрезвычайным многообразием клинических проявлений, трансплацентарной передачей и внутриутробным поражением плода. Генерализованные формы болезни протекают с поражением внутренних органов и ЦНС.

Цитомегаловирусная инфекция

Возбудитель относится к вирусам герпеса.

Содержит ДНК.

Обладает строгой видовой
специфичностью и наибольшим
тропизмом к железистому эпителию.

Воротами инфекции являются верхние
дыхательные пути.

Резервуар и источник инфекции - человек.

Цитомегаловирусная инфекция

Возбудитель передается со слюной и мочой. Инфекция передается воздушно-капельным путем.

Специфические антитела у 50-80% взрослых людей.

ЦМВ может долго сохраняться в организме человека в виде интактной инфекции.

Особенно важную роль в развитии ЦМВИ имеет первичное иммунодефицитное состояние или врожденный иммунодефицит.

Врожденная ЦМВИ

Новорожденные обычно страдают генерализованной формой ЦМВИ. Выделяют также и локализованную форму (поражение слюнных желез). ЦНС у детей при тяжелых формах врожденной ЦМВИ поражается в 92%. Эти поражения представляют собой нарушение развития и структуры головного мозга при внутриутробном инфицировании.

- Дети рождаются, как правило, с низкой оценкой по шкале Апгар (4 б.), Раньше срока или в срок, но с малой массой.
- Желтушность кожных покровов.
- Гепато - и спленомегалия.
- Наиболее часто поражаются легкие, печень, и почки.
- Рефлексы у новорожденных угнетены.
- Микроцефалия с микрогирией, гидроцефалия, порэнцефалия , макро- и пахигирия.

ЦМВ энцефалит

Длительное , волнообразное, часто прогрессирующее течение.

Поражение головного мозга сочетается с поражением внутренних органов.

Выраженная лихорадочная реакция.

Общемозговые и очаговые симптомы.

- Расхождение швов и нарастающее увеличение размеров головы.
Гипертензионно-гидроцефальный синдром.
- Поражение ЧМН с появлением косоглазия, нистагма, асимметрии мимической мускулатуры.
- Генерализованные и джексоновские припадки
- Повышение мышечного тонуса.
- Оживление сухожильных рефлексов.
- Гиперкинезы, тремор.
- Возможно развитие спастических парезов и параличей.

Поражение периферической нервной системы при ЦМВИ:

Множественное поражение корешков

- напряжение длинных мышц спины,
- болезненные паравертебральные точки,
- положительные корешковые симптомы: Нери, Дежерина, Сланимской.

Поражение длинных нервных стволов верхних и нижних конечностей

- болезненные точки Вале по ходу нервов,
- положительные симптомы натяжения длинных нервных стволов: Лассега, Вассермана.



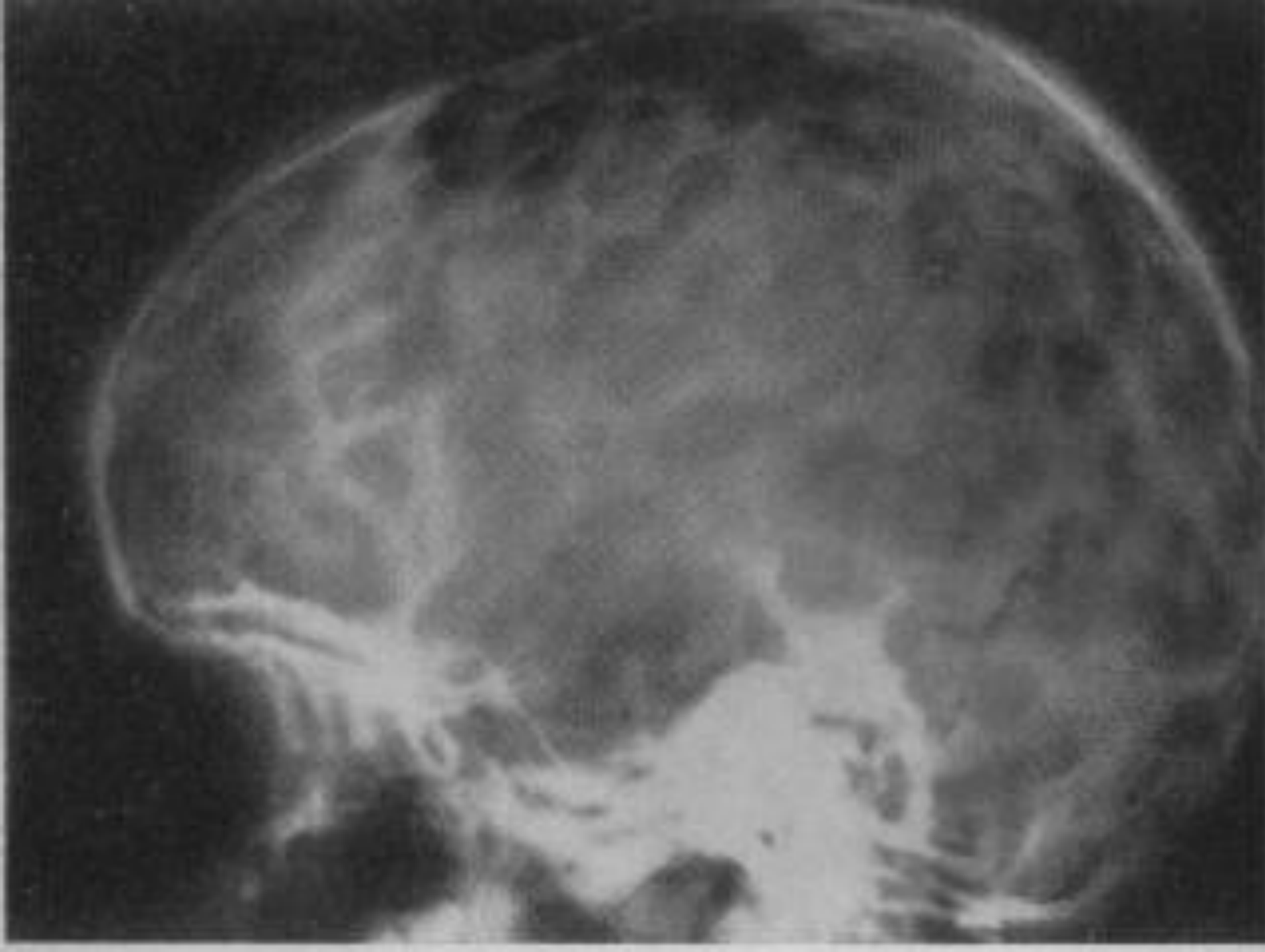

При инфицировании во время родов симптомы поражения головного мозга в первые дни и месяцы отсутствуют.

В дальнейшем появляются: вялость, беспокойство, рвота, срыгивания, потеря массы тела, сонливость, адинамия.

- На 2-3 месяце нарастает гидроцефалия, затем появляются параличи и парезы.
- Отставание в физическом и психомоторном развитии.
- Иногда поражение глаз в виде катаракты, хориоретинита, атрофии зрительных нервов.
- Может быть глухота.

Дифференциальный диагноз должен проводиться с :

Внутриутробными инфекциями
(токсоплазмоз, листериоз, краснуха,
герпетическая инфекция,
хламидиоз, врожденный сифилис);
ГБН, сепсисом, родовыми травмами

В пользу ЦМВИ говорит: затяжное течение болезни с длительной лихорадкой, нарастание неврологической симптоматики и отсутствием тенденции к улучшению, сочетание поражений ЦНС с поражением внутренних органов.

Обнаружение на рентгенограммах черепа кальцинатов в мозге.

Лабораторная диагностика:

- В крови определяется уровень специфических G и M - антител.
- В мазках из осадка, полученных путем центрифугирования мочи, слюнных и других секретов обнаруживаются ЦМВ клетки.

Лечение

- Циклоферон.
- Виролекс.
- Волтрекс.
- Зовиракс.
- Ацикловир.
- Уротропин.

Хламидийная инфекция

У хламидий сложный цикл развития, в котором участвуют 2 формы :

1. Внеклеточное элементарное тельце.
2. Внутриклеточное сетчатое тельце.

Хламидийная инфекция

Эта инфекция способна вызывать более 20 клинических проявлений, в том числе такое тяжелое заболевание, как болезнь Рейтера (уретро – окуло – синовидальный синдром).

Хламидийная инфекция имеет ремитирующее течение.

Врожденная и приобретенная хламидийная инфекция

Инфицирование плода происходит во время родов при прохождении через пораженные хламидиями родовой канал, а также при извлечении плода путем кесарева сечения.

Приобретенная возникает при не соблюдении правил гигиены контактным и бытовым способом.

Хламидийная инфекция

Коварство хламидий в том, что они могут внезапно нанести удар спустя месяцы и годы после заражения.

Генерализованную хламидийную инфекцию плода и новорожденного можно заподозрить в случае заболевания матери цервицитом и септического состояния у родившегося ребенка с признаками тяжелой пневмонии и конъюнктивита.

Клиника:

Клинические проявления у новорожденных:

- снижение аппетита, плаксивость, задержка прибавки массы тела, гипотрофия, вялость, бледность кожи, желтуха, пурпура
- одышка, цианоз
- срыгивание, рвота, диарея, увеличение печени

- тахикардия, приглушение тонов сердца
- мраморность, пастозность кожи, отеки,
- у мальчиков слизистые и слизистогнойные выделения из мочеиспускательного канала
- у девочек - явления вульвовагинита
- часто хламидийный конъюнктивит
- затяжная хламидийная пневмония

Хламидии поражают:

1. Глаза (трахома, конъюнктивит);
2. Дыхательные пути (ринофарингит, синусит, бронхит, пневмония, орнитоз);
3. Мочеполовую систему (уретрит, цистит, сальпингофарит, эндометрит, эпидидимит, бесплодие);
4. Сердце (эндокардит, миокардит);

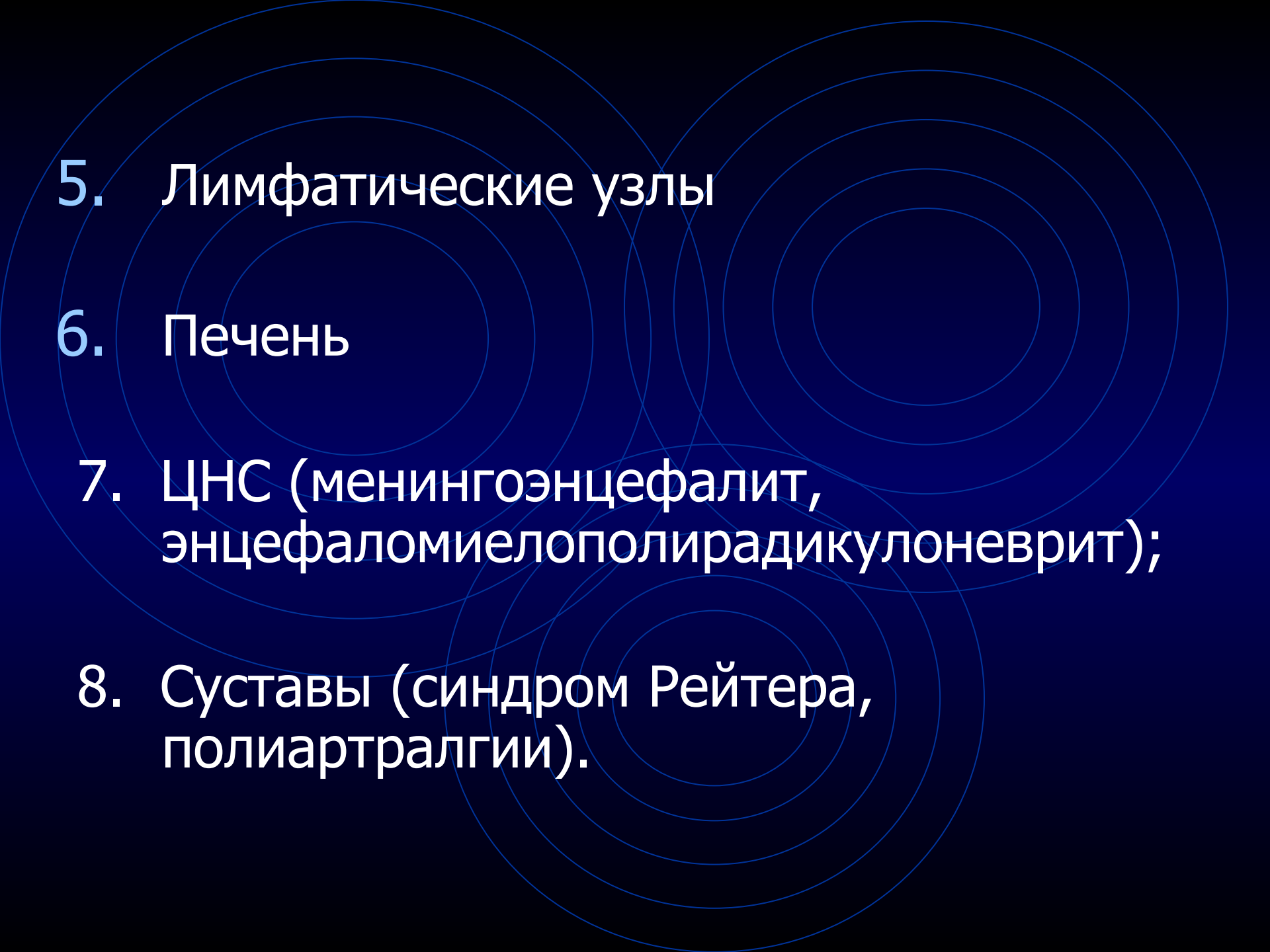

The background of the slide features a dark blue field with several sets of concentric circles in a lighter blue shade. These circles are arranged in a way that they overlap, creating a complex, web-like pattern that covers the entire slide area.

5. Лимфатические узлы

6. Печень

7. ЦНС (менингоэнцефалит, энцефаломиелополирадикулоневрит);

8. Суставы (синдром Рейтера, полиартралгии).

В неврологическом статусе:

- Гипервозбудимость
- Мышечная гипотония
- Повышенное беспокойство
- Расстройство сна
- Угнетение физиологических рефлексов
- Выбухающий родничок
- Цианоз и мраморность кожных покровов
- Оболочечный синдром
- Симптомы натяжения длинных нервных стволов
- Иногда судороги, парезы центрального и смешанного характера

У детей старшего возраста

- Общая слабость, головные боли
- Боли в мышцах, суставах ног, слабость в ногах, боли в спине
- Аллергические высыпания
- Иногда тошнота с рвотой
- Цианоз и мраморность кожных покровов в дистальных отделах конечностей
- Гиперемия, отек и болезненность коленных, голеностопных и локтевых суставов
- Гипергидроз ладоней и стоп

- Поражение VI, VII, XII пар ЧМН
- При пальпации нервных стволов рук и ног болезненность
- Мышечная сила снижена в дистальных отделах ног преимущественно в области стоп
- Гипотрофия в дистальных отделах голеней и стоп
- Преимущественно страдают перонеальные группы мышц
- Оживлены сухожильные рефлексy

- Защитно – рефлекторное напряжение мышц спины
- Болезненность паравертебральных точек, точек остистых отростков, фасцикулярные подергивания
- Оболочечные (Брудзинского, Кернига)
- Корешковые симптомы (Нери, Дежерина)
- Симптомы натяжения длинных нервных стволов (Лассега, Васермана)

- 
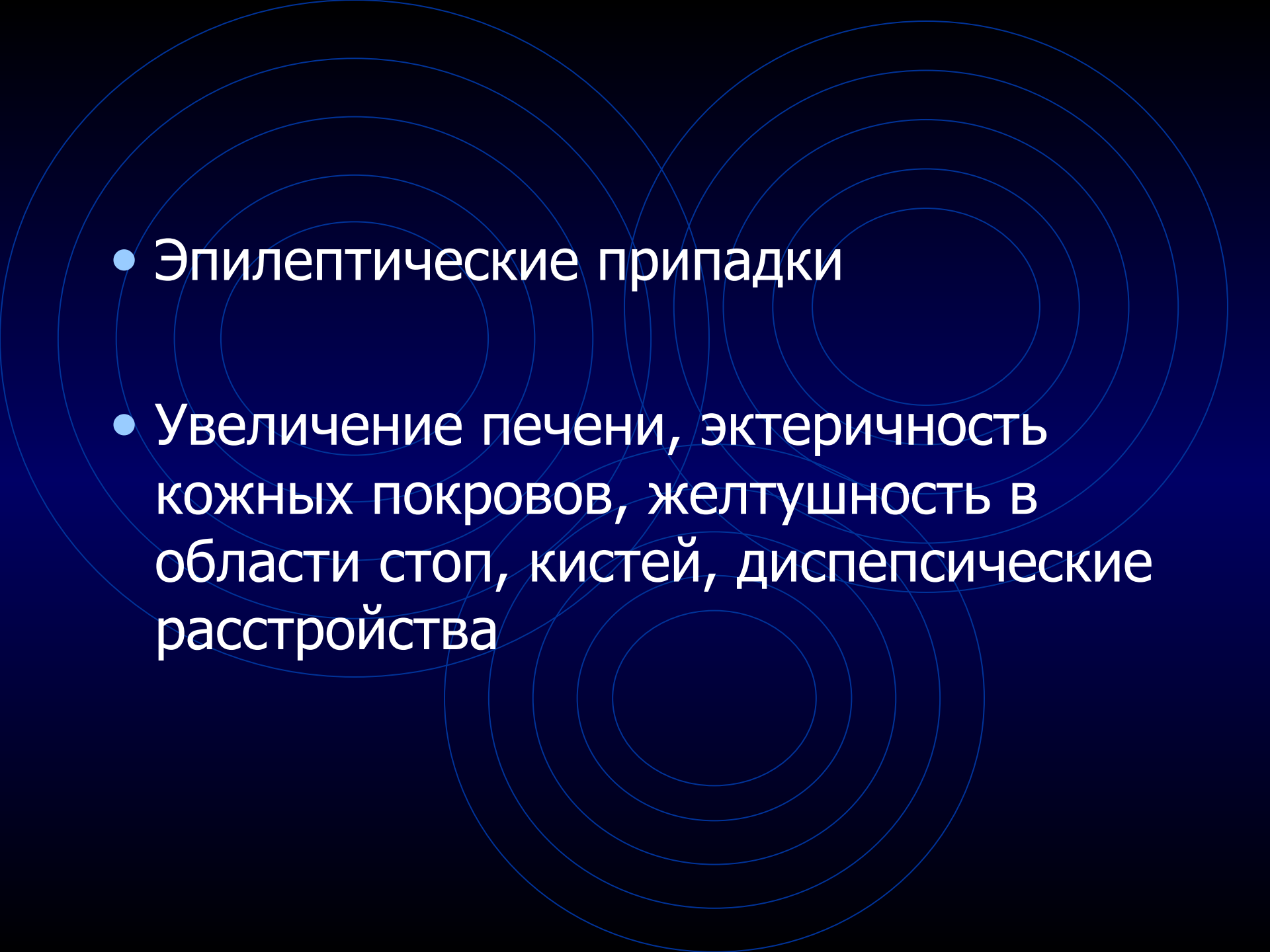

- The background of the slide features a dark blue field with several sets of concentric circles in a lighter blue shade. These circles are centered at various points, creating a subtle, abstract pattern that resembles ripples or a stylized molecular structure.
- Эпилептические припадки
 - Увеличение печени, эктеричность кожных покровов, желтушность в области стоп, кистей, диспепсические расстройства





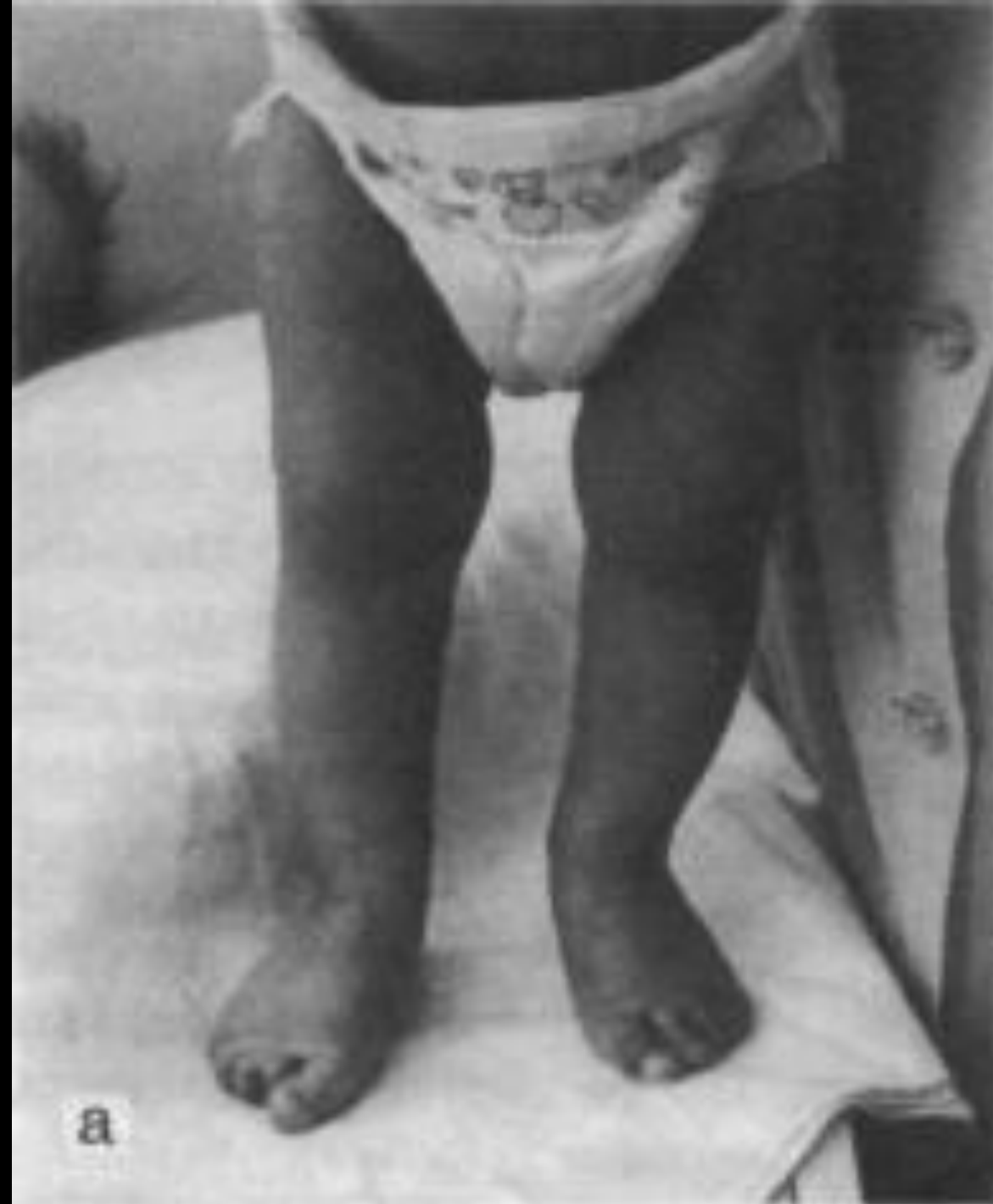

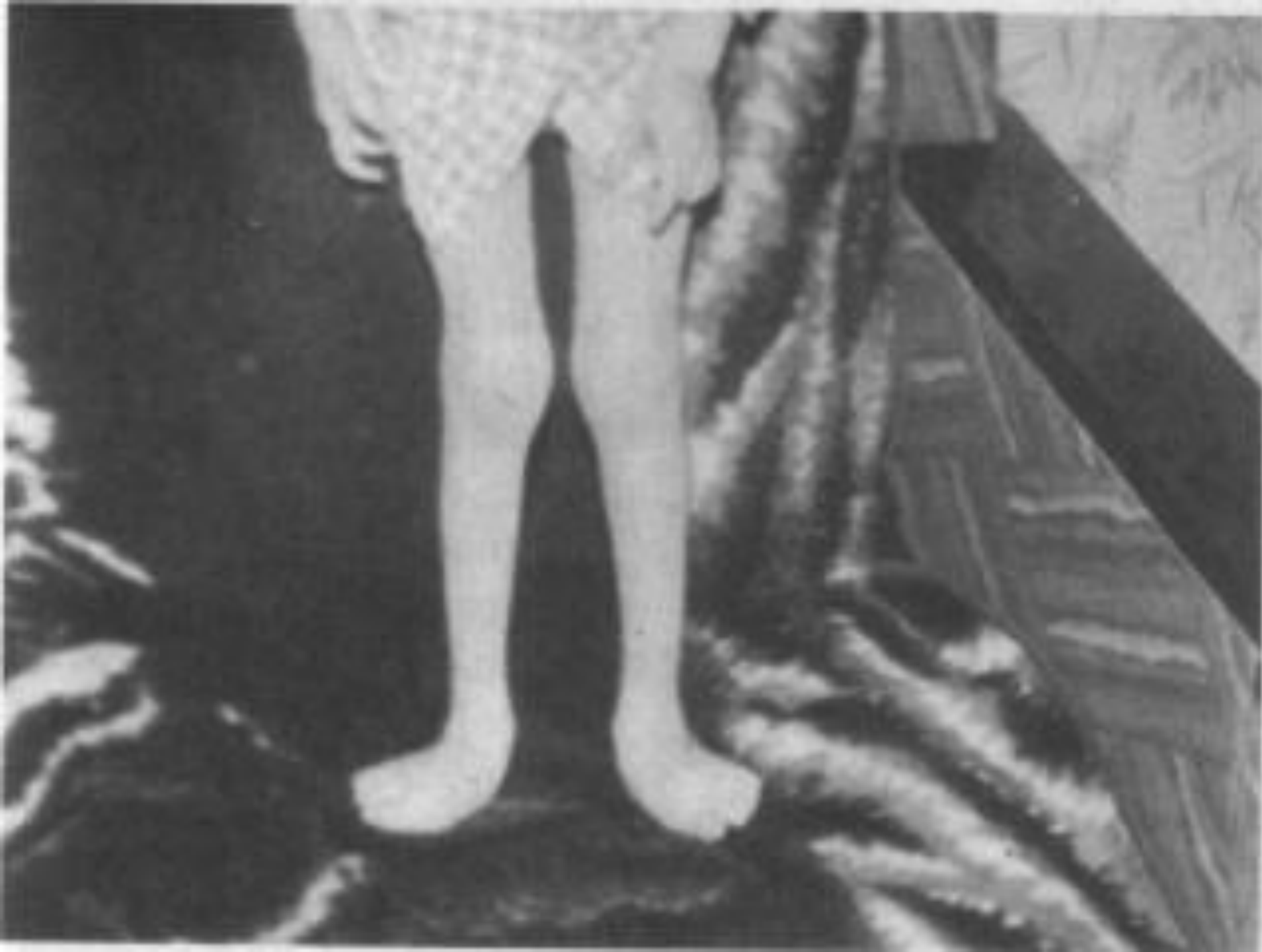

Лабораторные данные:

- Лейкоцитурия
- В крови анемия и эозинофилия.
- Ликвор бесцветный, прозрачный, цитоз 50-60 клеток, белок увеличен незначительно – до 440-450мг/л.
- На глазном дне гиперемия сосков зрительных нервов, расширение вен, инъектированность

Серологическая диагностика:

1. Определение Ig M, A, G в крови.
2. Повышении титра Ig A и M говорит об активно протекающей хламидийной инфекции.
3. Ig G – говорят о хронической стадии инфекции.

Лечение:

1. **Сумамед.**
2. **Вильрофен.**
3. **Рифампицин.**
4. **Тетрациклины (доксциклин, тетрациклин, метациклин, моноциклин).**
5. **Фторхинолоны (офлоксацин, грепафлоксацин).**
6. **Макролиды (кларитромицин, эритромицин, азитромицин, рокситромицин, джозамицин, mideкамицин, спирамицин).**

Токсоплазмоз нервной системы:

Токсоплазма - внутриклеточный паразит из группы простейших.

Человек заражается от животных, чаще собак.

Пути заражения: алиментарный, через кожу и слизистые, капельный, трансмиссивный, конгенитальный.

Токсоплазмоз

Внутриутробное заражение чаще происходит после 3,5-4 месяца, когда уже сформирована плацента. Паразиты проникают в плод через кровь, при этом они распространяются лимфогенным и гематогенным путем по органам и тканям. Наиболее часто поражаются лимфоузлы, головной мозг, оболочки глаза, реже внутренние органы.

Типичная триада симптомов при токсоплазмозе: гидроцефалия, кальцификаты в мозге, хореоретинит.

Токсоплазмоз

- Поражение нервной системы выражается в менингоэнцефалите и менингоэнцефаломиелите.
- Выраженность менингеальных симптомов варьирует в широких пределах. В ликворе: значительное увеличение белка, умеренный лимфоцитарный плеоцитоз до 300 клеток в 1 мкл.
- Отмечаются клонические и тонические судороги. Спастические парезы и параличи.

- Глазные симптомы очень разнообразны: анофтальмия, микрофтальмия, хориоретинит с одной или обеих сторон, ирит, увеит, катаракта со снижением зрения, колобома.
- Со стороны внутренних органов: гепатоспленомегалия, желтуха с длительным течением, врожденный порок сердца, энтероколит и изъязвлениями.

Диагностика:

- РСК с токсоплазменным антигеном, аллергическая внутрикожная проба.
- Необходимо обследовать самого ребенка, его родителей, братьев и сестер.

Меры профилактики:

Обследование беременных женщин на токсоплазмоз.

Лечение:

Острые формы:

1. Сумамед 10 мг/кг
2. Вильпрофен, новорожденным и детям до 14 лет 30-50 мг/кг
3. Дароприм 0,25 по 100-200 мг. На 2 приема (первые 2 дня), далее по 25 мг. в сутки.
4. Сульфадимезин 0,25 по 2-4 г. в сутки

в сочетании с фолиевой кислотой по 10-20 мг. в сутки.

Лечение:

Хронические формы:

1. Сумамед.
2. Вильпрофен.
3. Этиотропное лечение курсами в сочетании с десенсебилизирующей и витаминотерапией.

Детский церебральный паралич

Тяжелое заболевание мозга
внутриутробного и родового
происхождения, с двигательными
расстройствами церебрального
генеза.

Патогенез:

В первые сроки беременности

- Вирусы - кори, краснухи, ЦМВ, герпеса, гепатита; бактерии - стафилококки, стрептококки - могут вызывать пороки развития ЦНС и эмбриопатии.
- С 5-7 месяца при заболеваниях матери перечисленными инфекциями у плода может развиваться воспалительный процесс в ЦНС в виде менингоэнцефалита, энцефалита.
- Генетические факторы,
- Токсические факторы,
- Тяжелые родовые травмы.

При воспалительном процессе мозга продукты распада нервных клеток, проникают в кровотоки плода, матери, в ответ на это в организме матери вырабатываются противомозговые а/т, попадающие в дальнейшем в кровь плода, следствием этого является подавление или нарушение развития мозга плода.

Формы ДЦП:

1. Двойная гемиплегия – это двигательные нарушения во всех конечностях, больше в руках.
2. Спастическая диплегия (синдром Литтла) – наиболее часто встречающаяся форма. Для нее характерны двигательные нарушения верхних и нижних конечностей, больше страдают ноги.
3. Гемипаретическая форма – двигательные нарушения преимущественно на одной стороне.

4. Гиперкинетическая форма – гиперкинезы типа атетоза, хореоатетоза, хореи, торсионной дистонии. Эта форма часто связана с гемолитической болезнью новорожденного.

5. Атонически – атактическая форма – выраженная мышечная гипотония, атаксия, асинергия, интенционное дрожание.



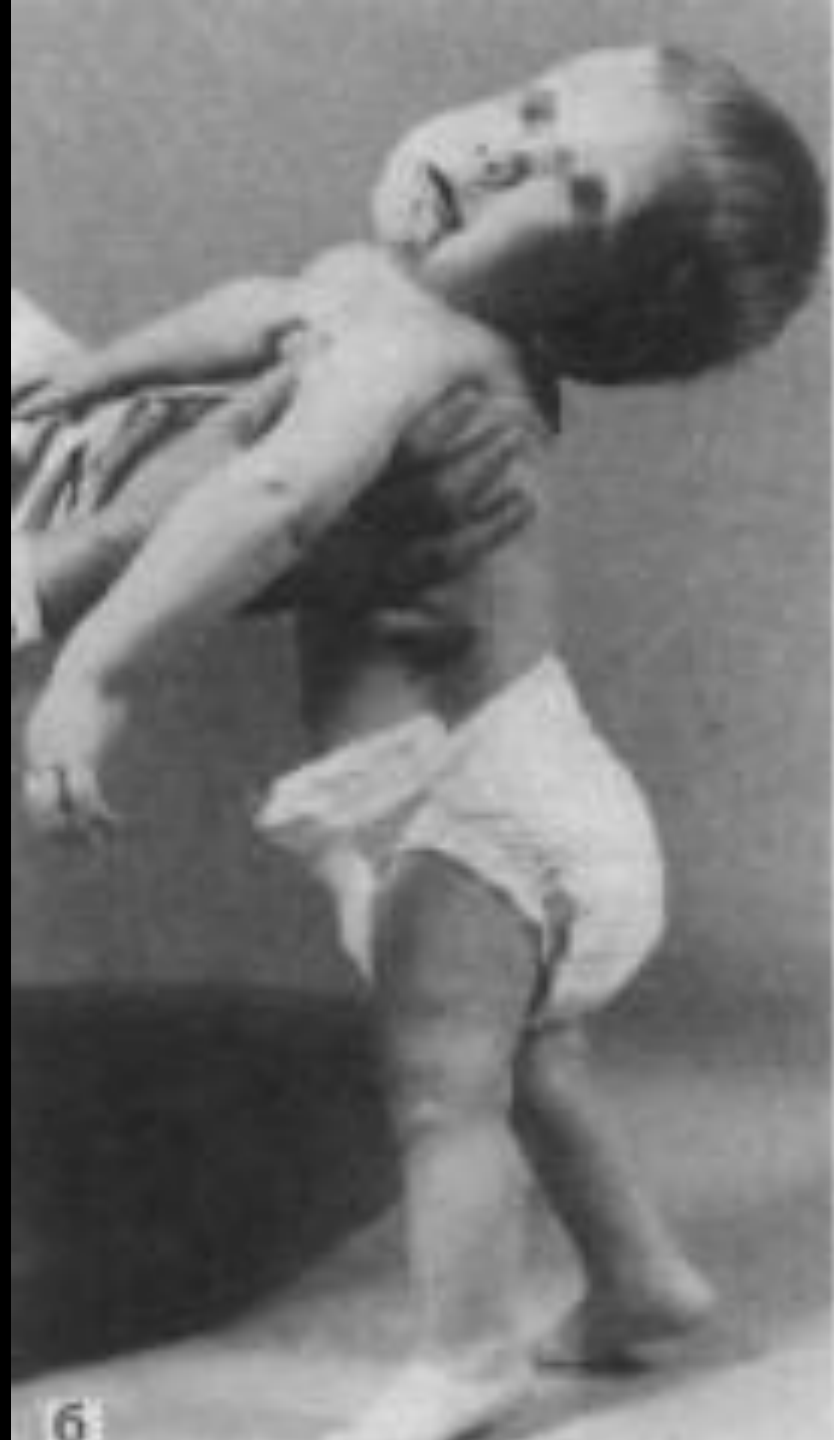

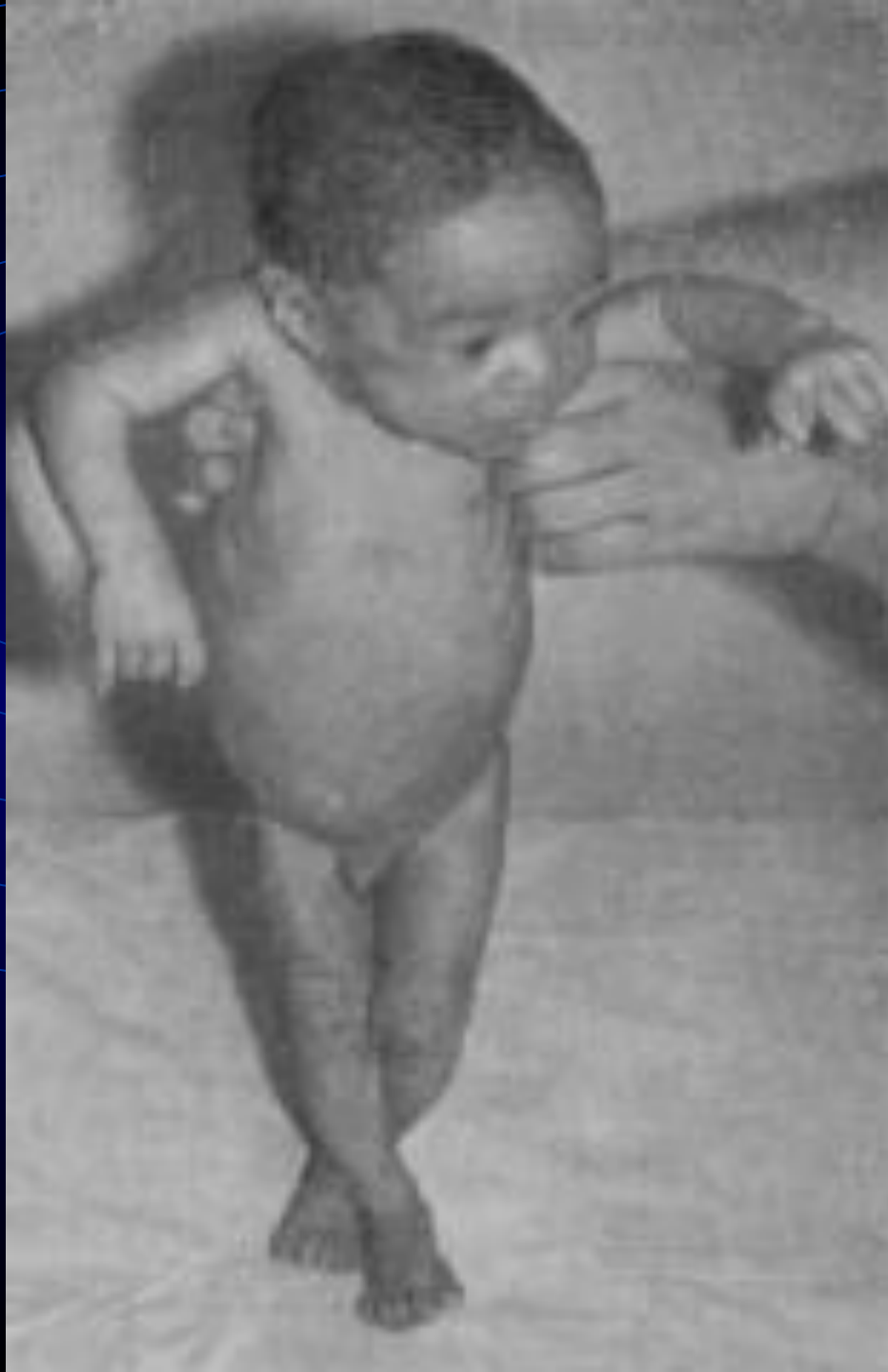

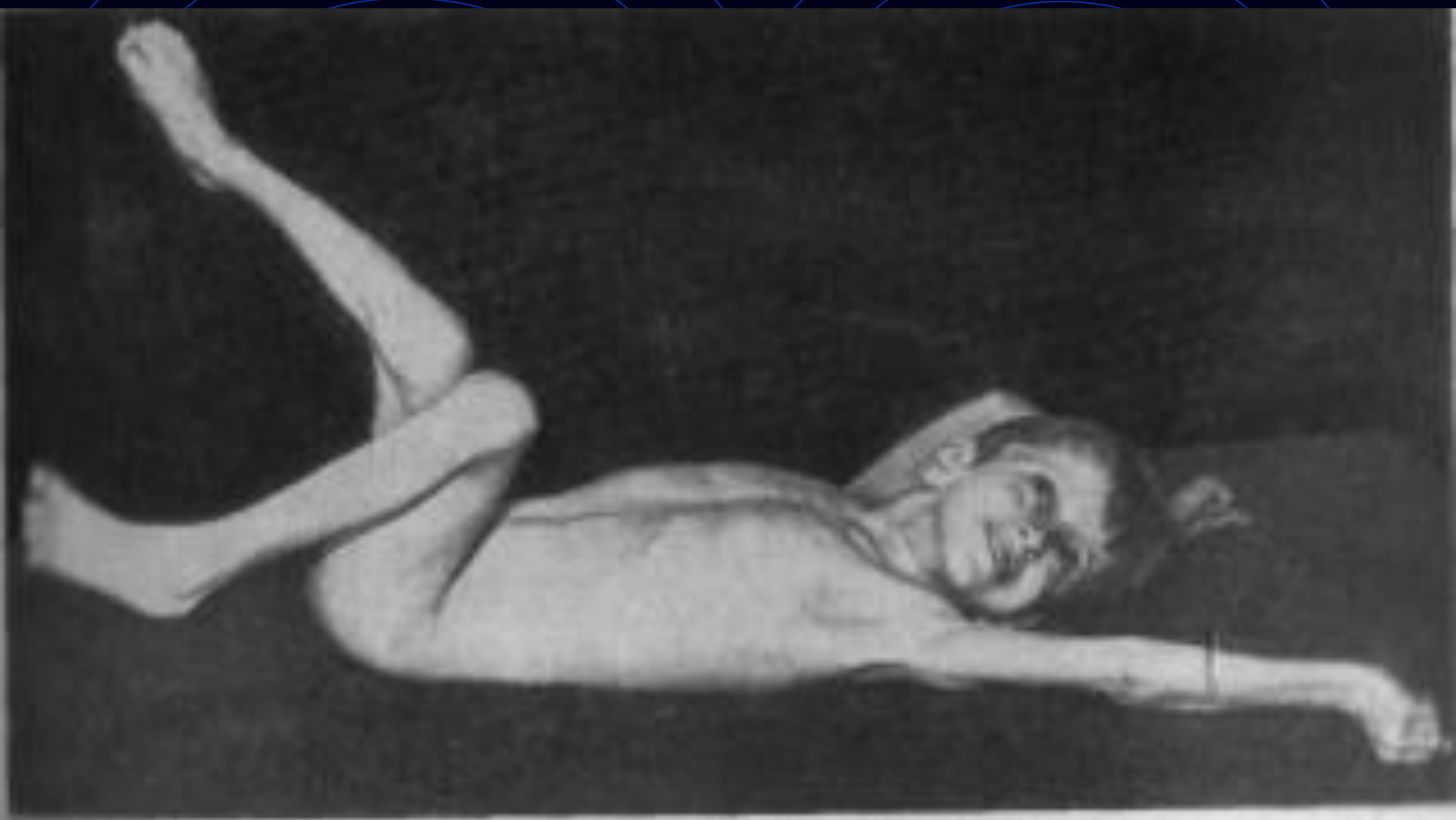

У 40-50% детей отмечается задержка психического развития (чаще у этих детей имеется наследственная отягощенность или более 5 стигм.)

У 20-25% нормальное развитие интеллекта

У 20-25% грубое нарушение психического развития до степени олигофрении.

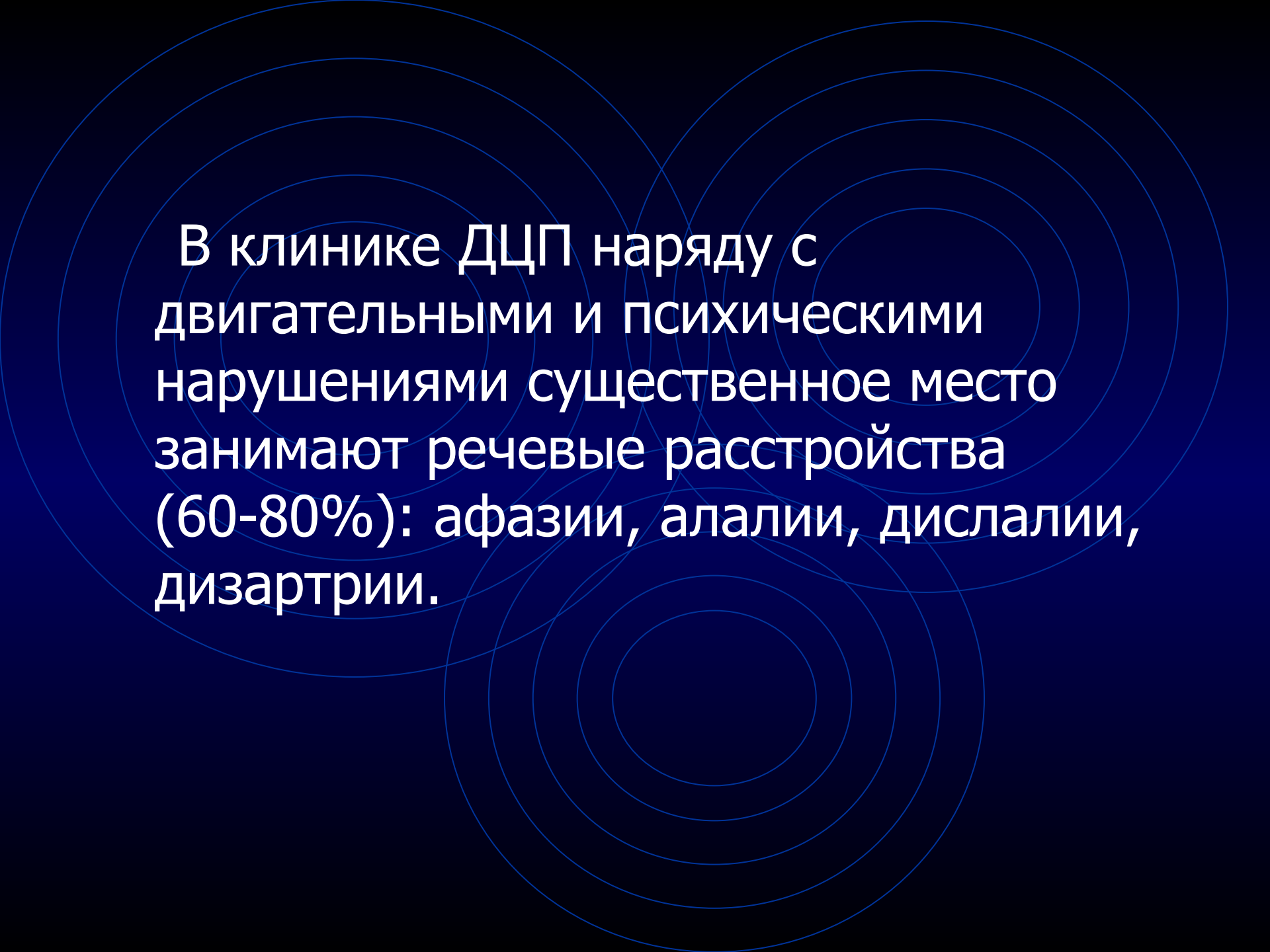

The background of the slide is dark blue and features several sets of concentric circles in a lighter blue color, creating a ripple effect.

В клинике ДЦП наряду с двигательными и психическими нарушениями существенное место занимают речевые расстройства (60-80%): афазии, алалии, дислалии, дизартрии.

Стадии ДЦП:

1. Ранняя (у детей первых месяцев жизни).
2. Начальная (хронически- резидуальная).
3. Поздняя (резидуальная).

ДЦП следует рассматривать как текущий процесс на протяжении всей жизни.

Лечение ДЦП

1. На ранней стадии заболевания в виду того, что аутоиммунные процессы занимают ведущее место назначается **дексаметазон** в таблетках:

- до 6 месяцев, $\frac{1}{2}$ - $\frac{1}{4}$ таб. 1 раз утром
- после 6 мес. $\frac{1}{2}$ таб. 1 раз утром
- после года 1 таб. 1 раз

2. Дегидратационные препараты
мягкого действия (**цитраль,**
глицерин). При возникновении
гипертензионных кризов
назначаются более сильные
дегидратационные средства:
диакарб, магния сульфат,
фуросемид.

3. Стимулирующее действие на речевое
и особенно психическое развитие
оказывает – **кортексин,**
аминалон, церебролизин,
энцефабол.

4. Для повышения нервно-мышечной проводимости назначают препараты антихолинэстеразного действия – **дибазол, галантамин, прозерин.**
5. Рассасывающая терапия (**алоэ, лидаза, стекловидное тело, гумизоль**).
6. ЛФК.
7. Разнообразные физиотерапевтические мероприятия: **электрофорез, электростимуляция, водные процедуры, массаж, грязелечение.**

8. С целью миелинизации нервных волокон – **пирогенал**, витамины группы **В** и **С**.

9. Для снижения мышечного тонуса – **мидокалм**, **сердалуд**, **баклофен**, **диспорт**.

10. Ортопедические мероприятия.

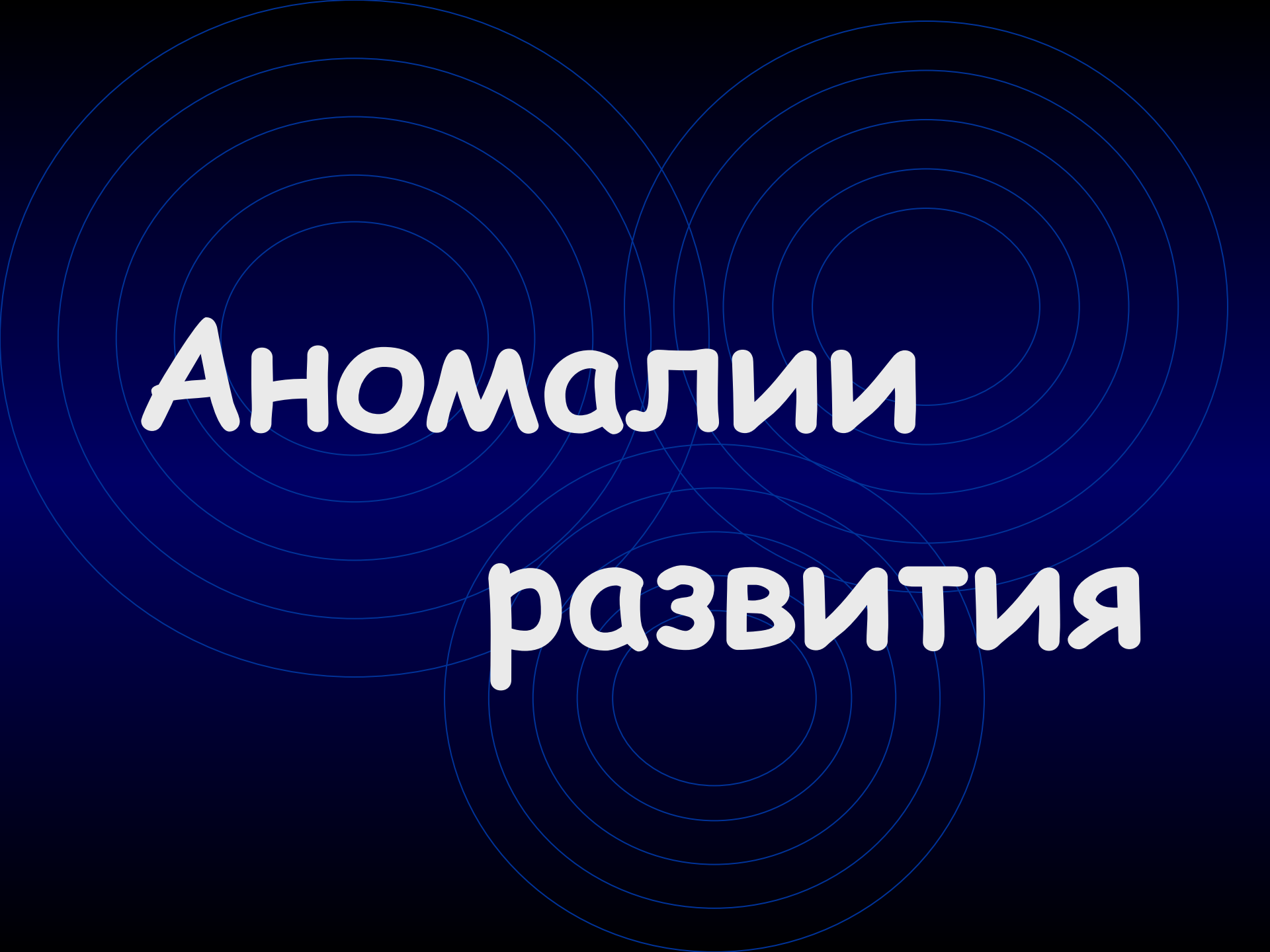

The background is a solid dark blue color. Overlaid on this background are several sets of concentric circles in a lighter blue shade. These circles are arranged in a way that they overlap each other, creating a pattern reminiscent of ripples in water or a target. The circles are centered at various points across the frame, with some appearing more prominent than others due to their size and position.

АНОМАЛИИ

РАЗВИТИЯ













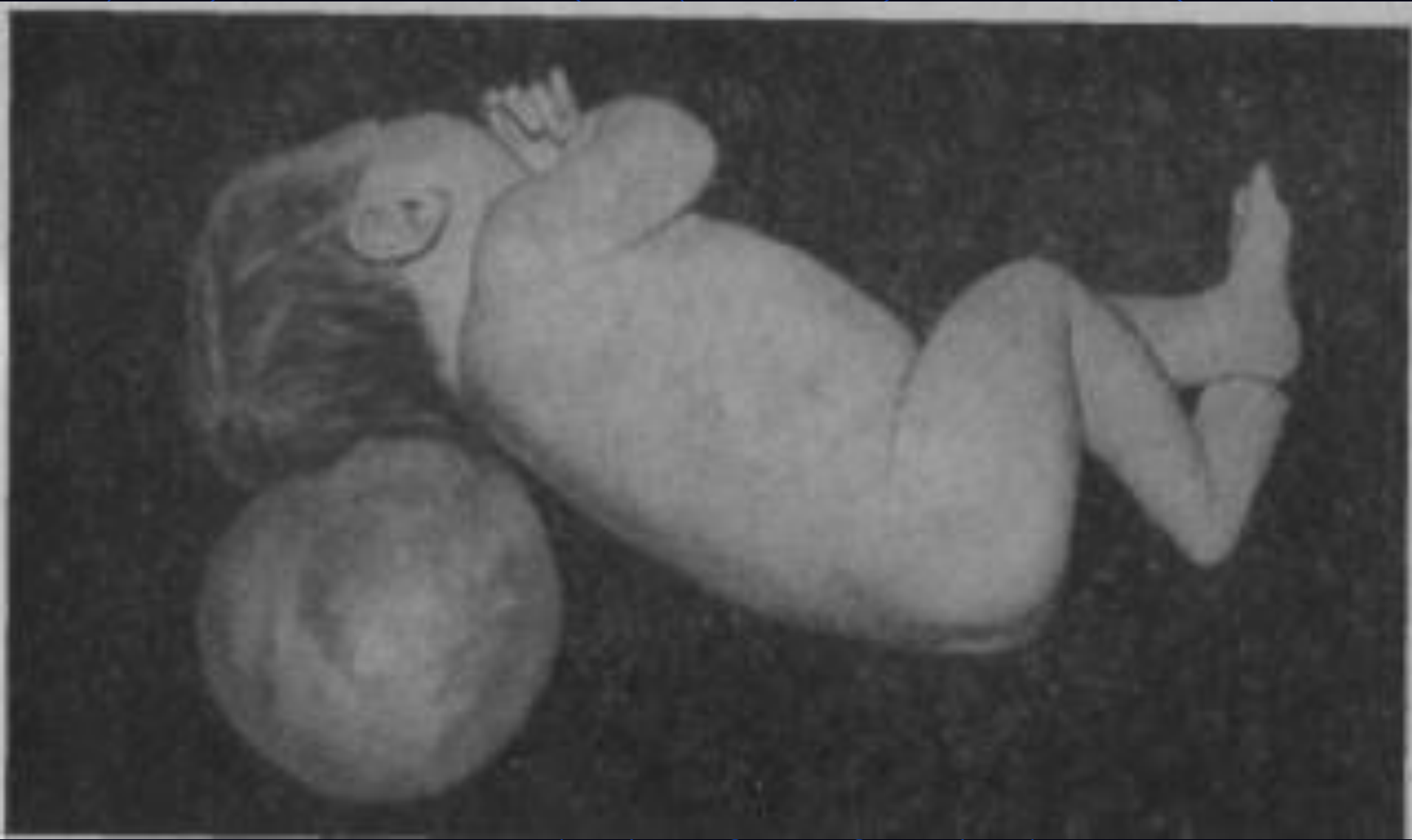

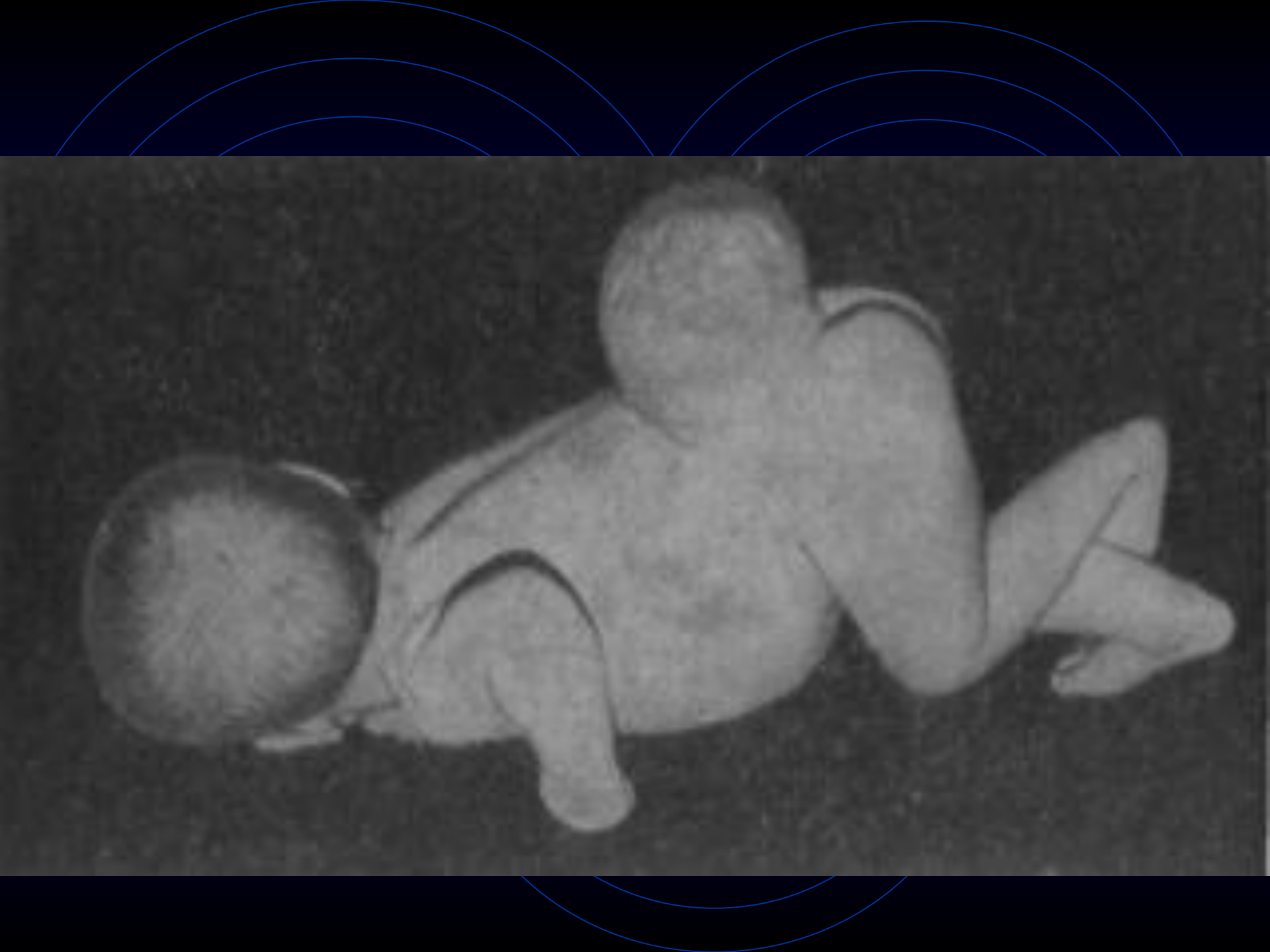

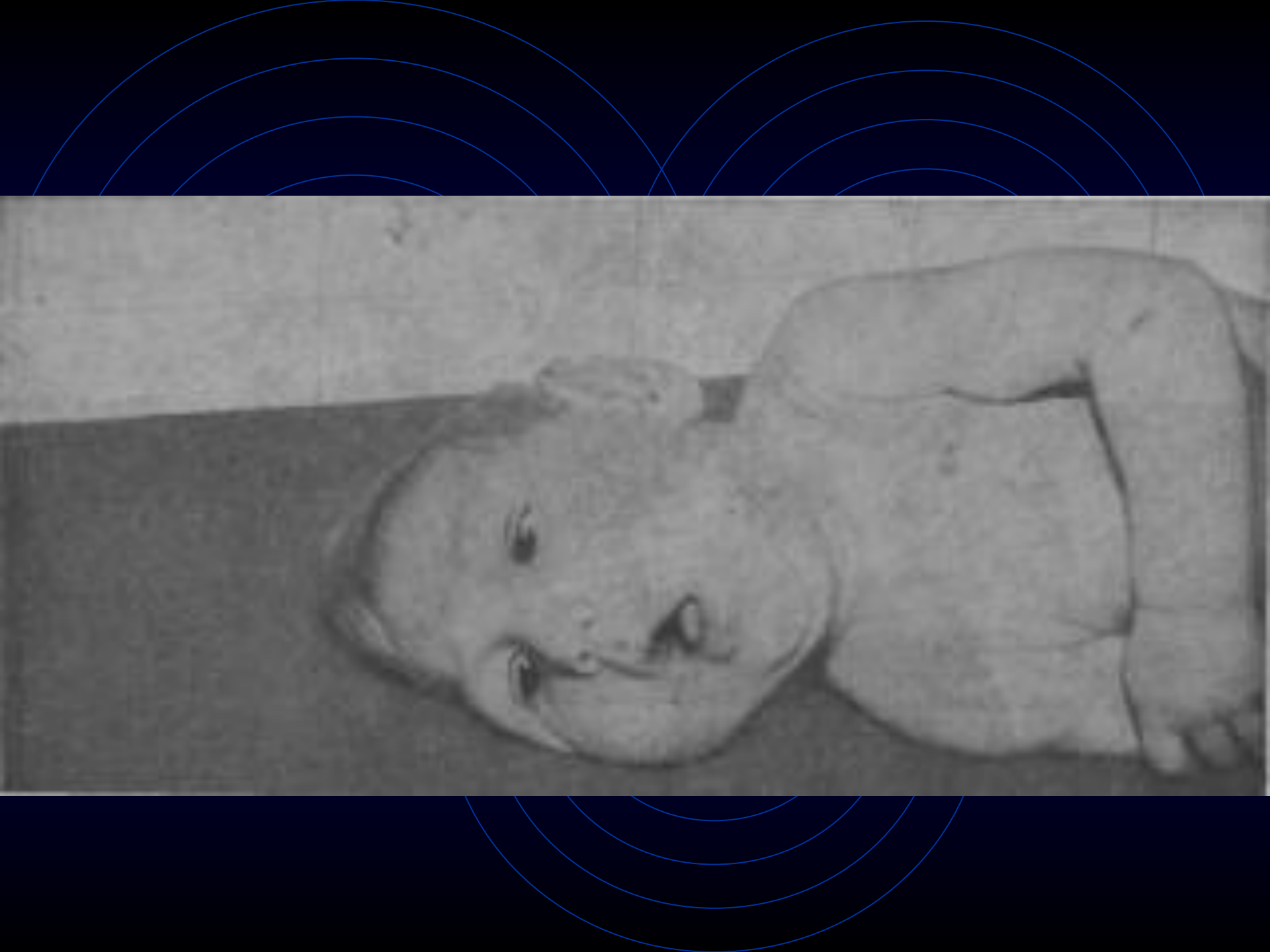

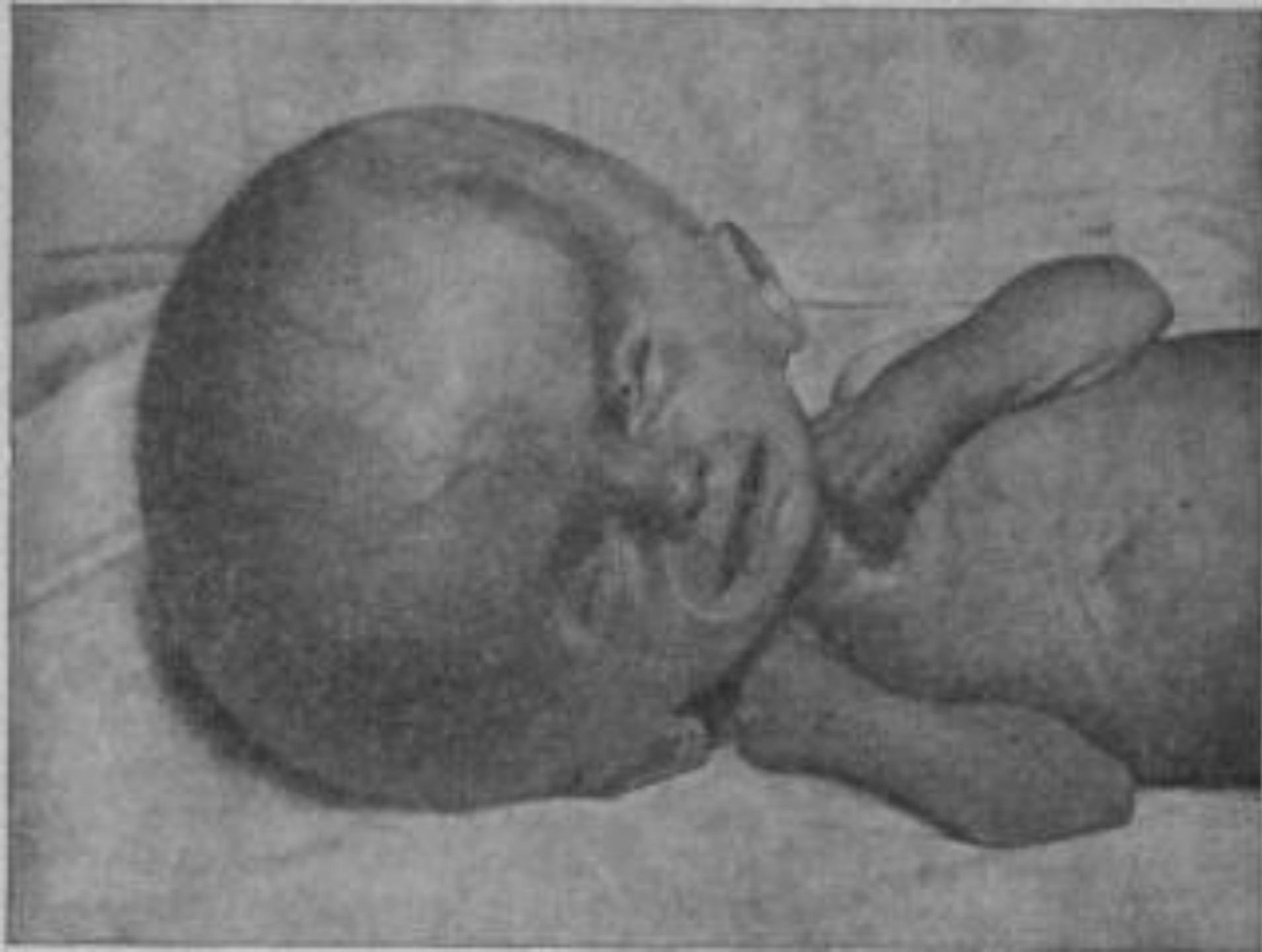

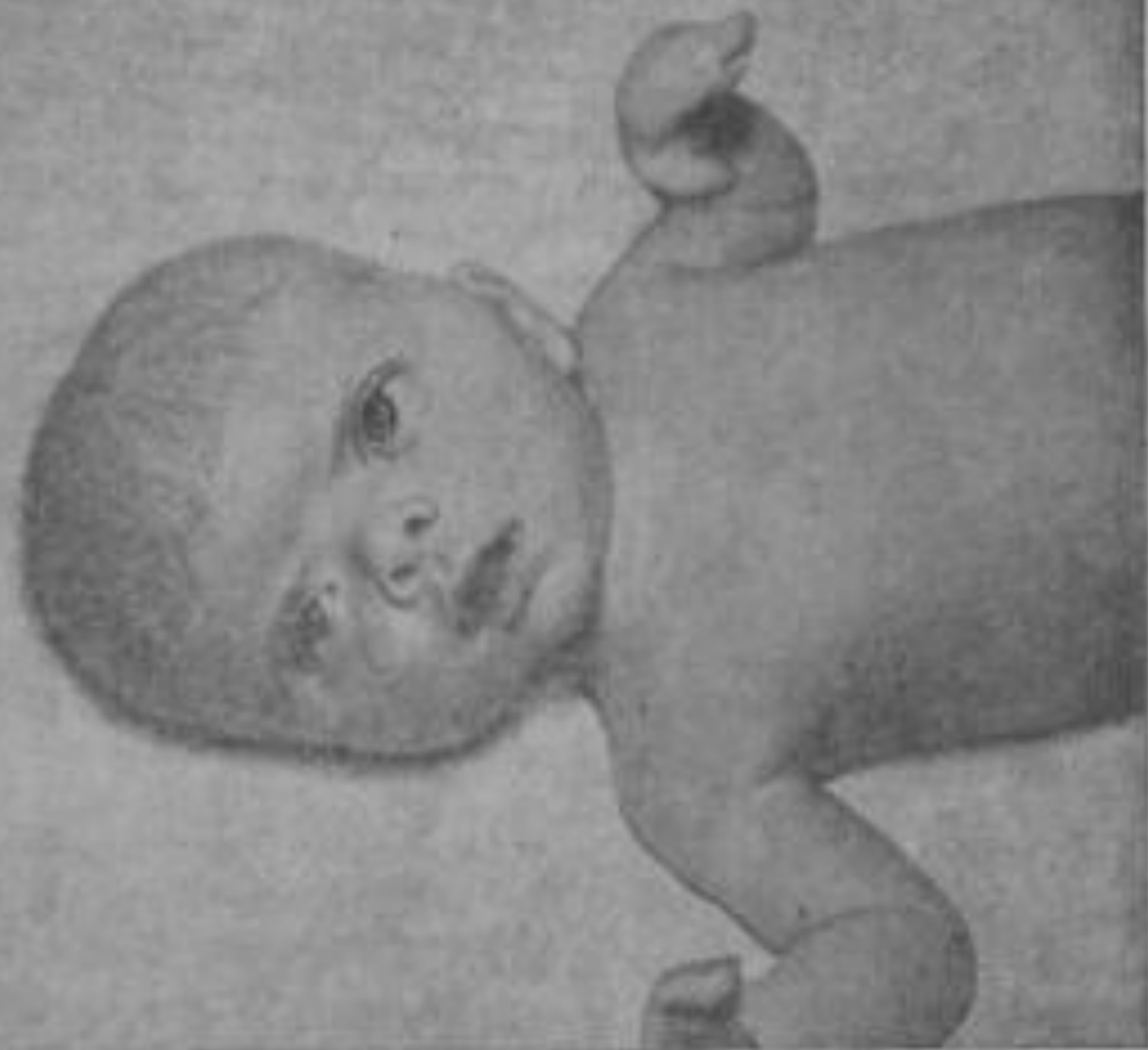

Спасибо за внимание