Методы диагностики глаукомы



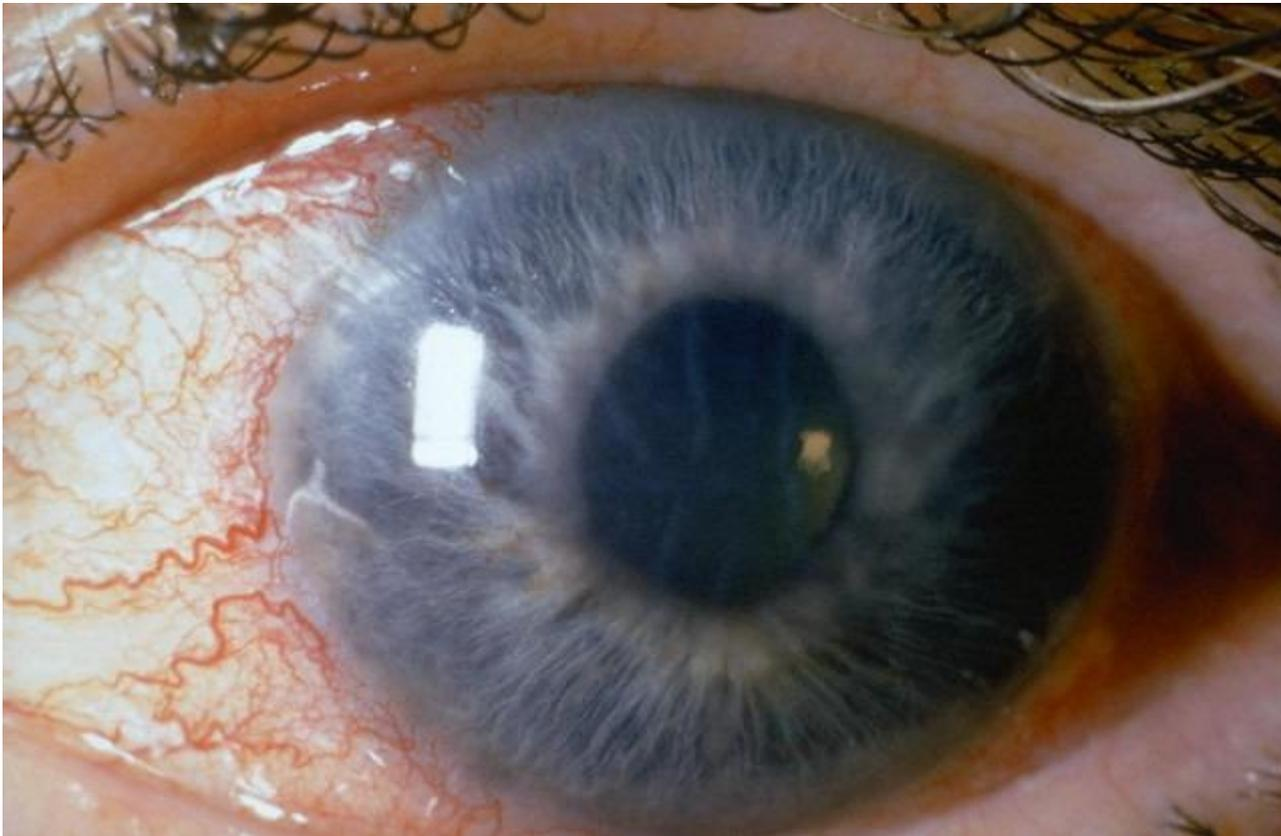

Выполнила:
Студентка 6
курса
Лечебного ф-та
9 группы
Лисица Н.А.

Транспальпебральная пальпация

Больного просим спокойно закрыть глаза и смотреть вниз.

Трехбальная система оценки офтальмотонуса:

- T-N - норма
- T+1 – ясное уплотнение глаза по сравнению с нормой
- T+2 – значительное увеличение плотности
- T+3 – сильное увеличение плотности (при надавливании не происходит вдавление глазного яблока)

Тонометрия

- Тонометр Маклакова
- Тонометр Гольдмана
- Различные виды бесконтактных тонометров (пневмотонометрия)
- Транспальпаторные тонометры
- Индукционная тонометрия

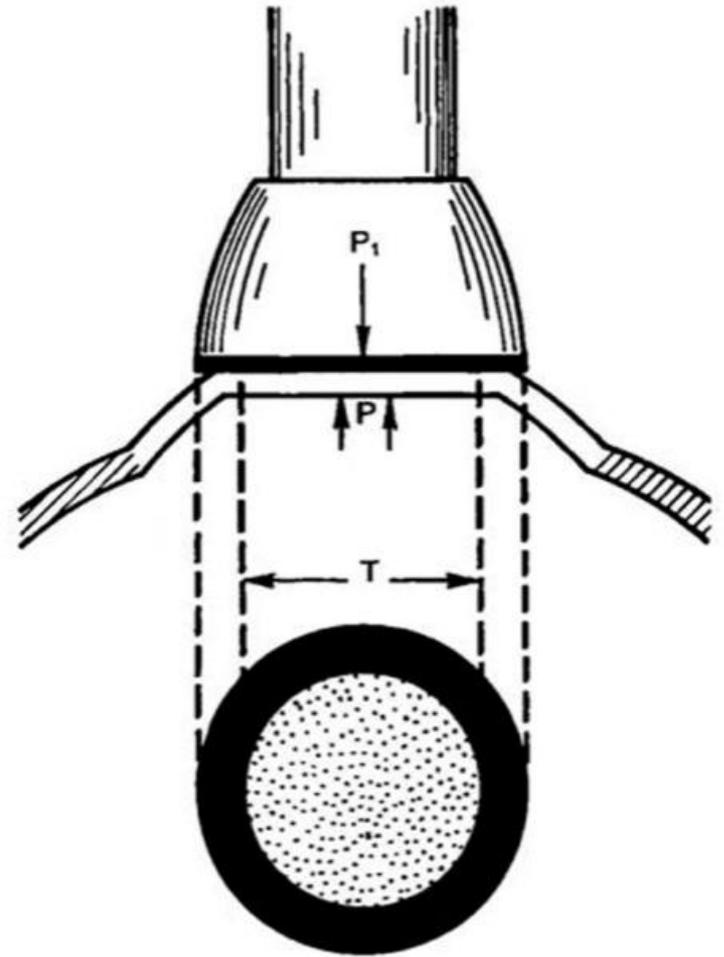

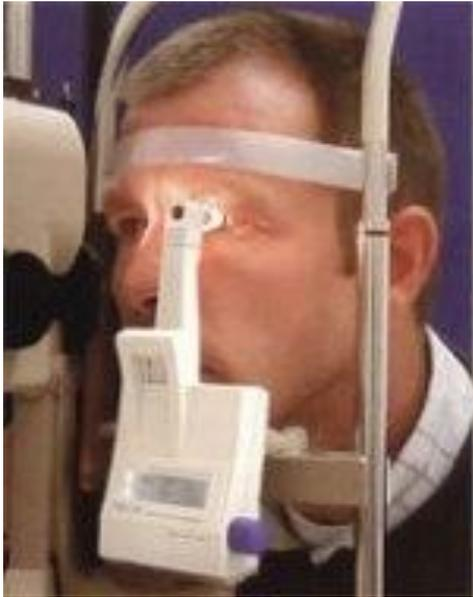

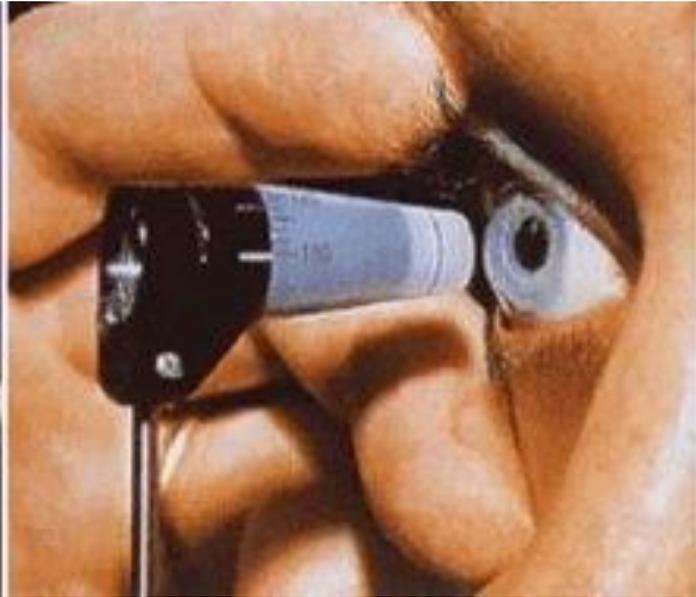

a



б



B

Пахиметрия

Метод измерения толщины роговой оболочки (ультразвуковой, оптический).

По средней толщине роговицы в оптической зоне можно классифицировать:

- Тонкие, ультратонкие (меньше 520 мкм)
- Нормальные (521-580 мкм)
- Толстые, ультратолстые (больше 581 мкм)

Увеличение толщины роговицы на 100 мкм приводит к завышению уровня ВГД (по Гольдману) на 2,5 мм.рт.ст.



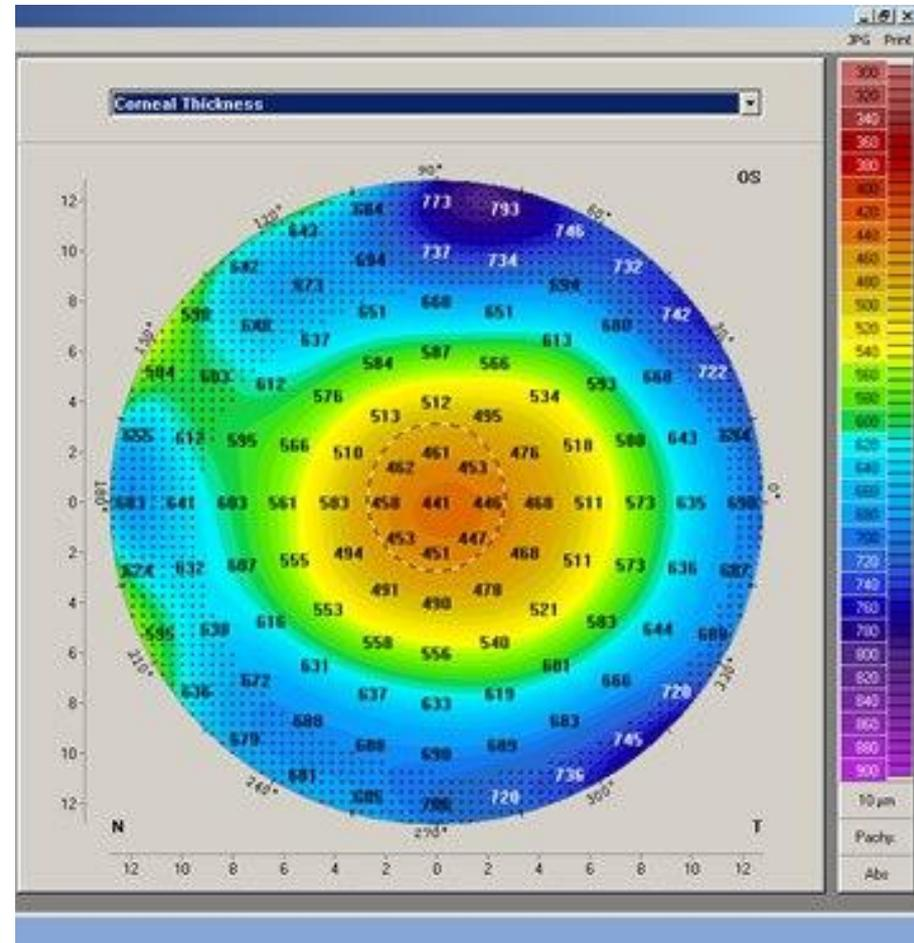

Исследования с помощью щелевой лампы



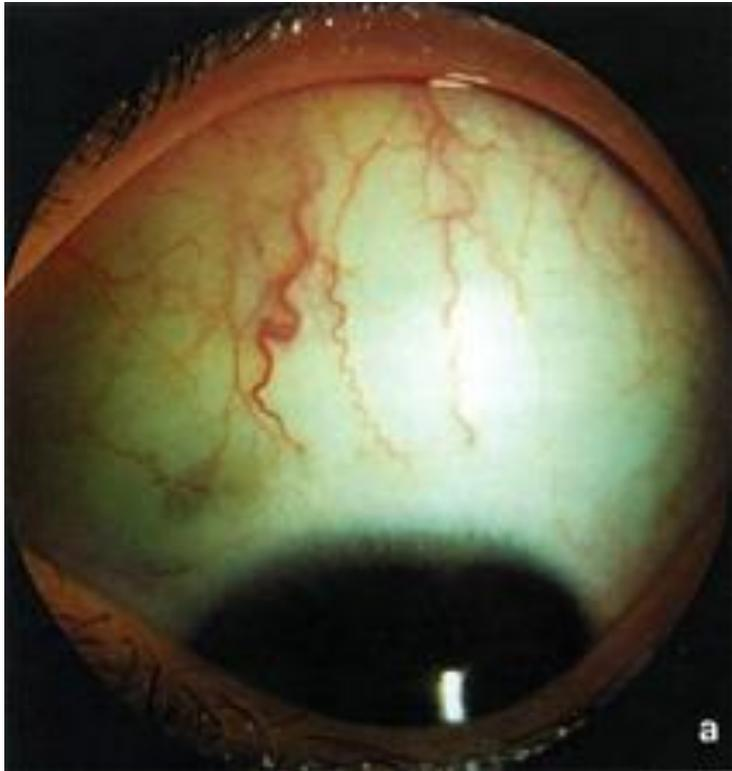

Симптом
«кобры»



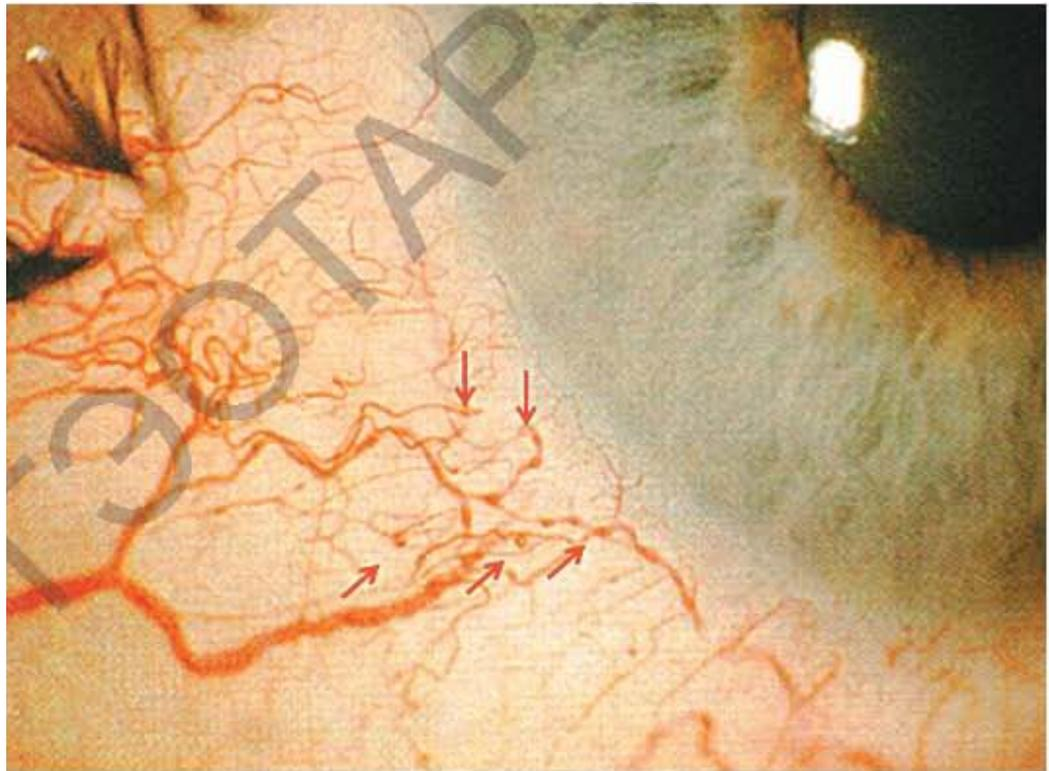

Новообразование мелких сосудистых
веточек вокруг лимба с прорастанием в
бессосудистую зону



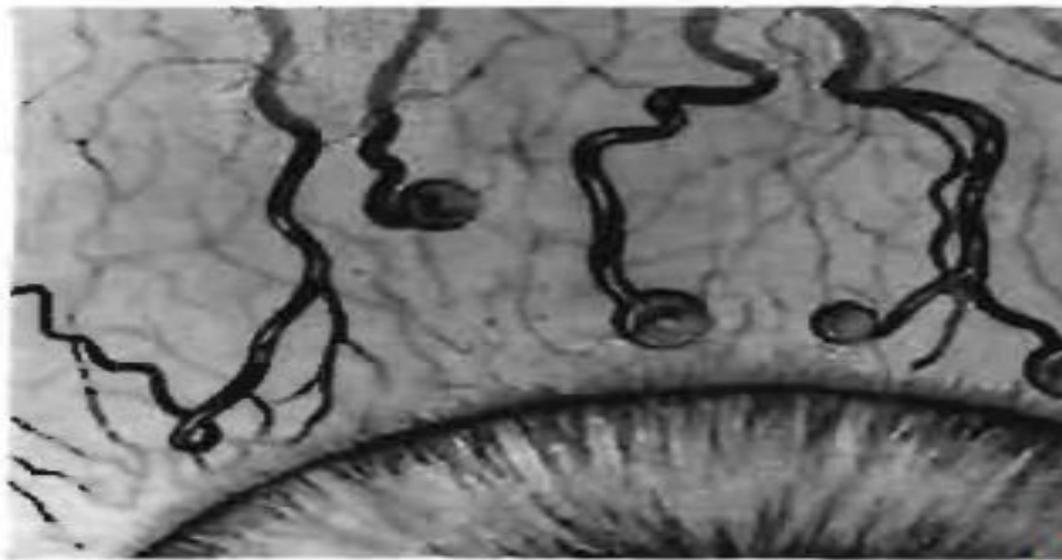

Симптом эмиссария

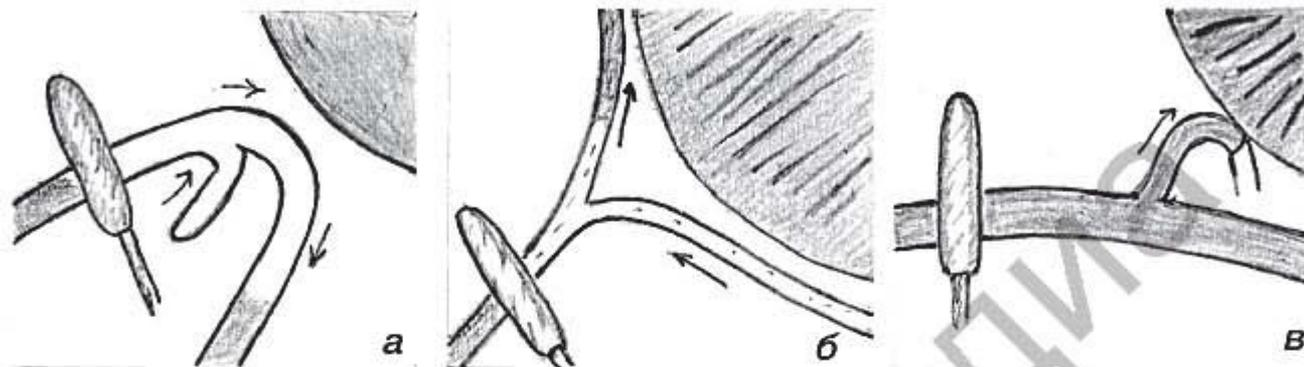

Рис. 5.13. Положительный (а, б) и отрицательный (в) феномены стеклянной палочки (цит. по Трутневой К.В. Диагностическое значение водяных вен при глаукоме // Глаукома. — М., 1964. — С. 217–225)



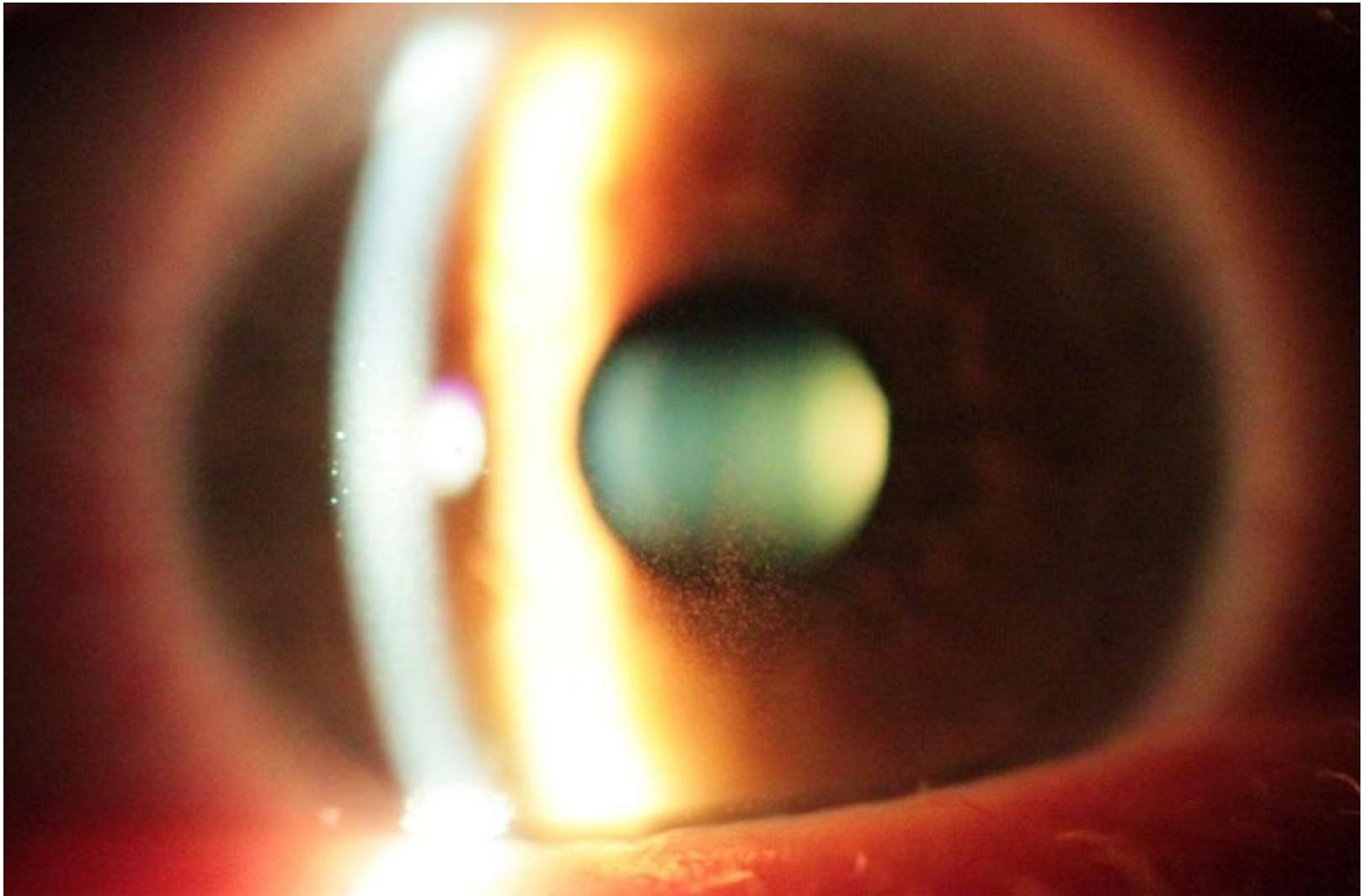

Веретено Крукенберга



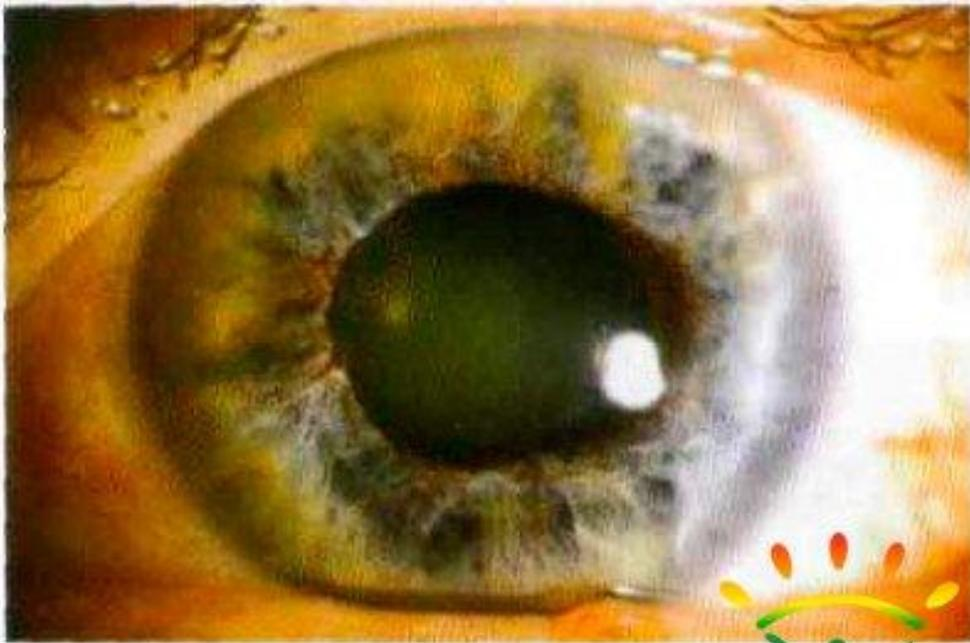

Рис. 33-14. Атрофия стромы радужной оболочки после острого приступа.



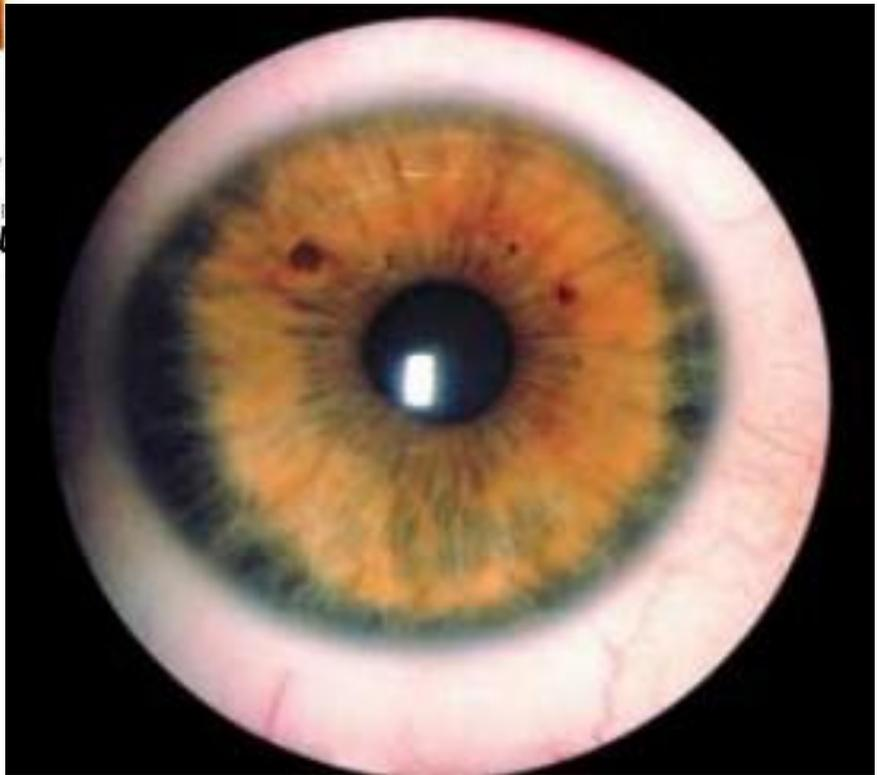

Гониоскопия



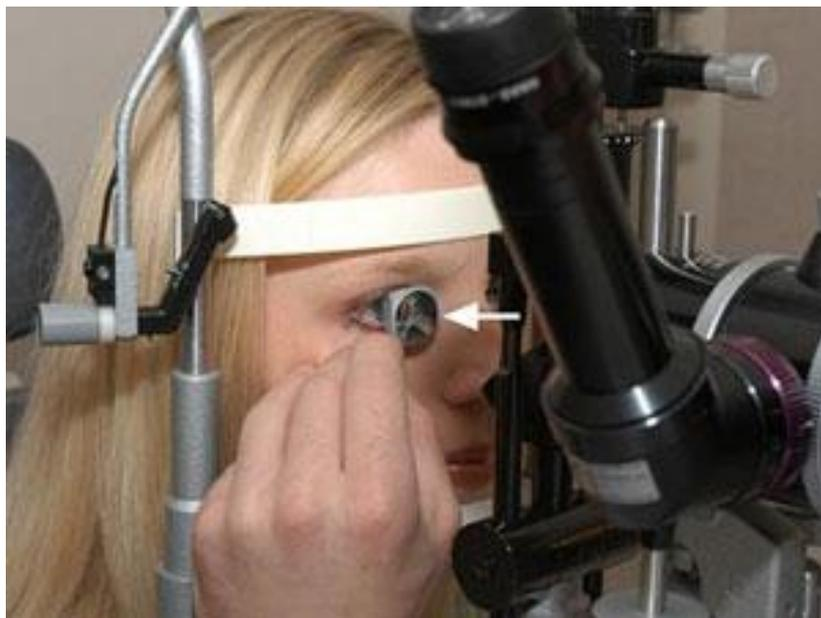

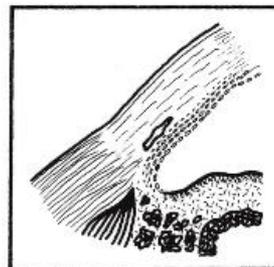

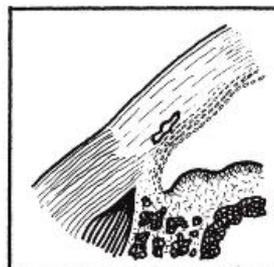

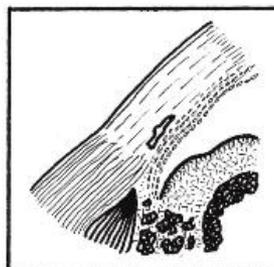

а



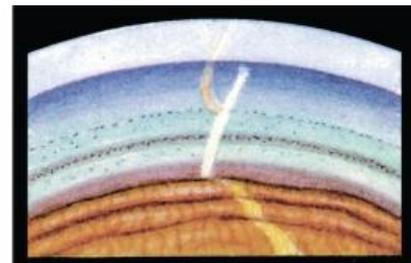

б



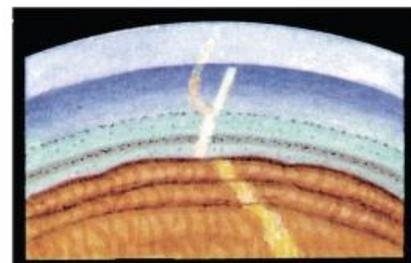

в



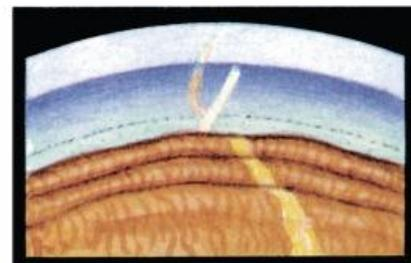

г



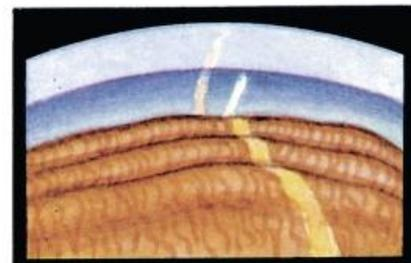

Офтальмоскопия

При исследовании глазного дна следует обращать внимание на:

- Размер, форму и степень побледнения ДЗН
- Нейроретинальный поясок
- Размер экскавации относительно размера диска зрительного нерва, конфигурацию и глубину экскавации
- Кровоизлияния на ДЗН
- Диаметр артериол сетчатки
- Зона перипапиллярной атрофии (альфа и бета-зоны)



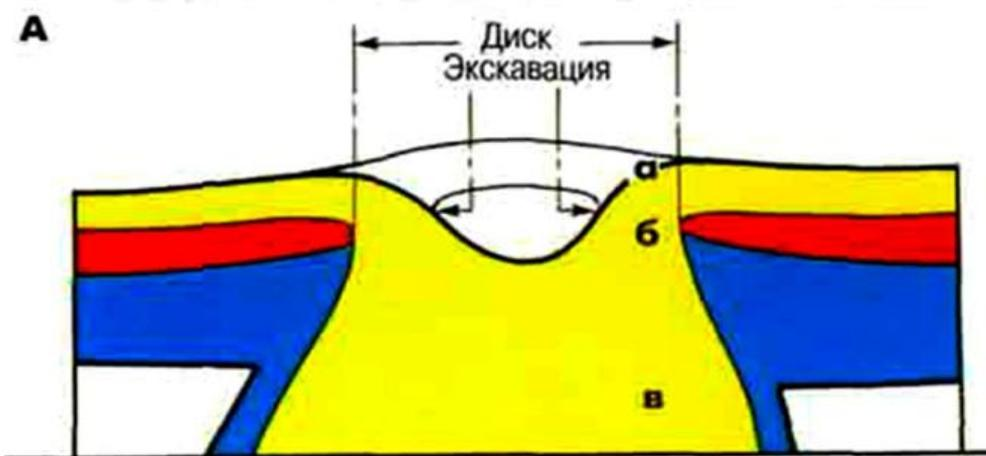

Соотношение экскавации к диску зрительного нерва:

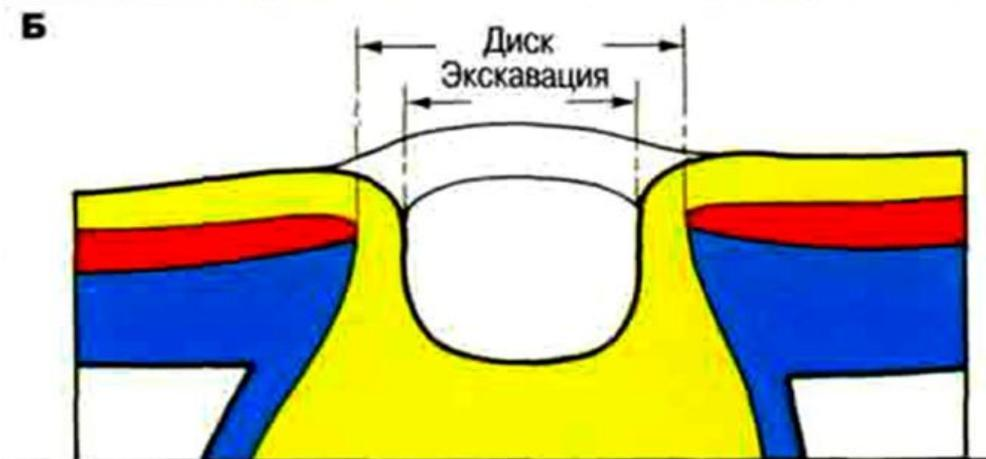

(А) небольшая физиологическая экскавация: а — преламинарный слой, б — ламинарный слой, в — постламинарный слой;



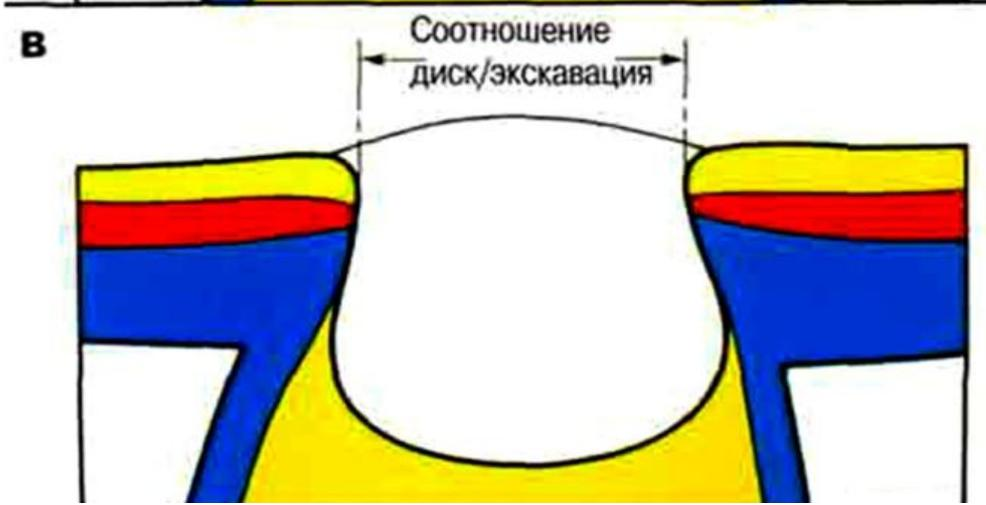

(Б) большая физиологическая экскавация:

(В) тотальная глаукоматозная экскавация



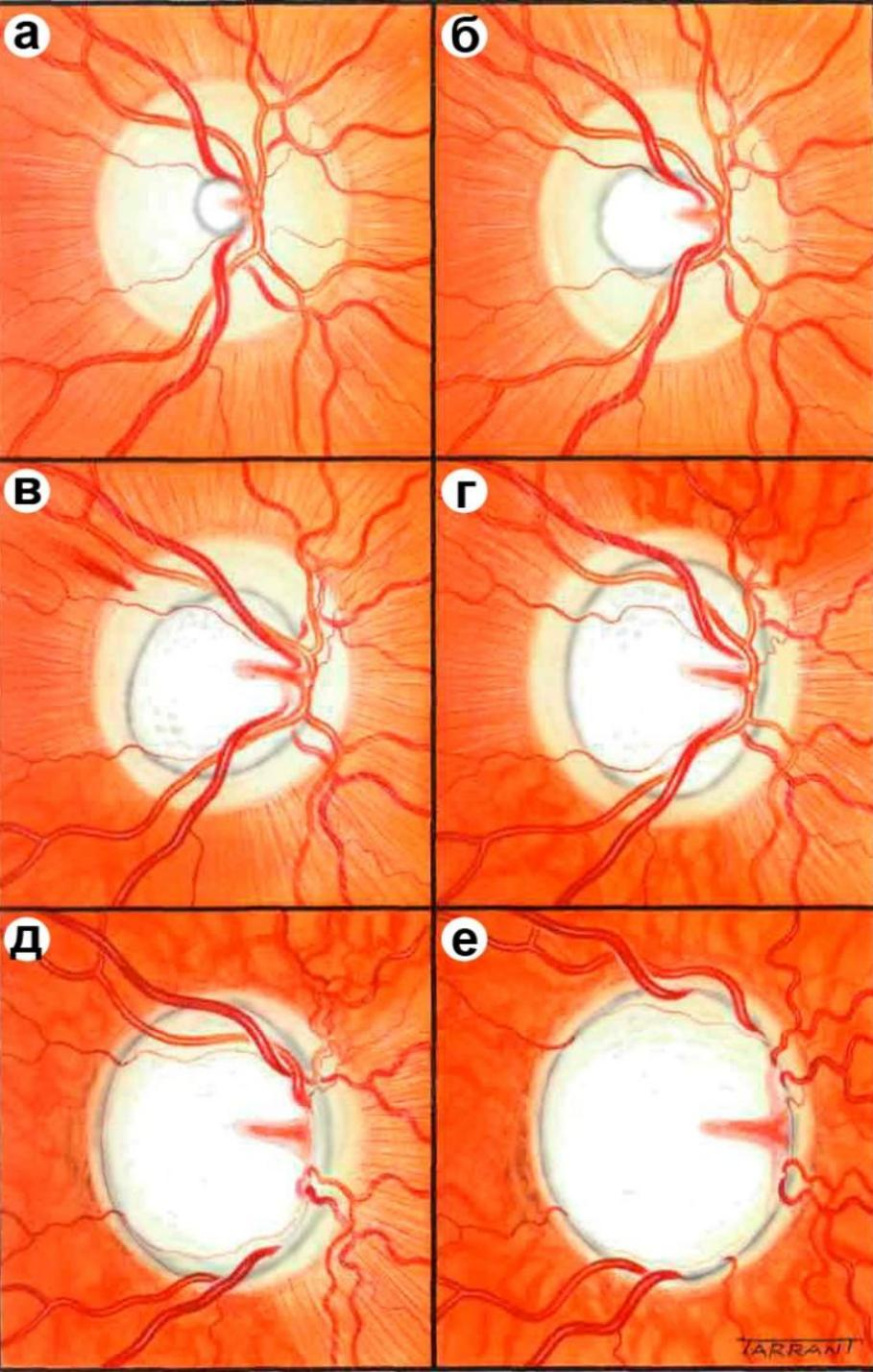

А - нормальный ДЗН с мало выраженной физиологической экскавацией;

Б - концентрическое расширение и увеличение экскавации;

В - ниже-темпоральное смещение зоны экскавации и штрихообразные гемморагии по краю диска свидетельствуют о прогрессировании глаукомы;

Г - дальнейшее прогрессирование глаукомы;

Д - субтотальная экскавация;

Е - тотальная экскавация

Исследование поля зрения

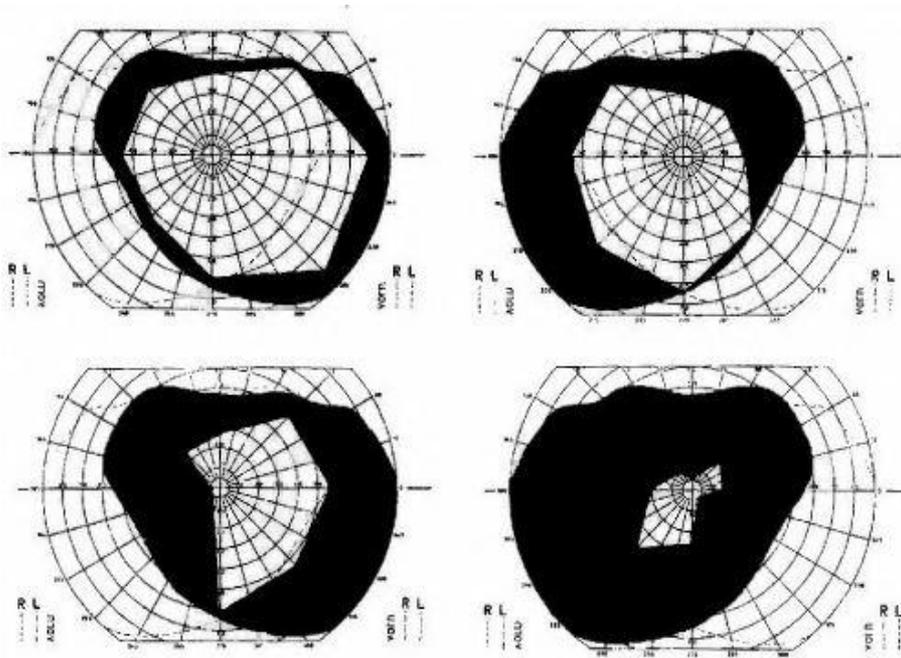

зрительный нерв
(схема)

зрительный нерв
(фотография)

поле зрения

I стадия



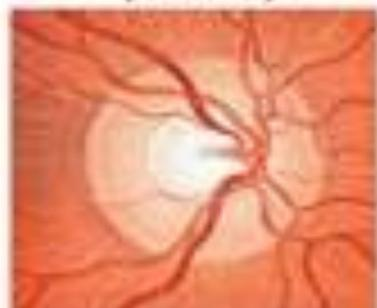

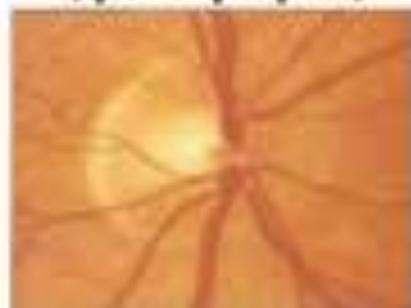

II стадия

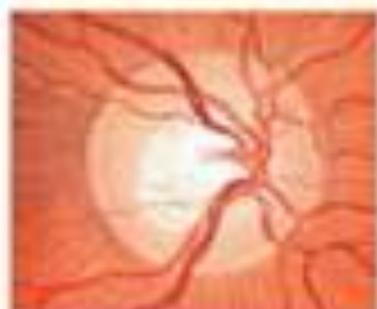

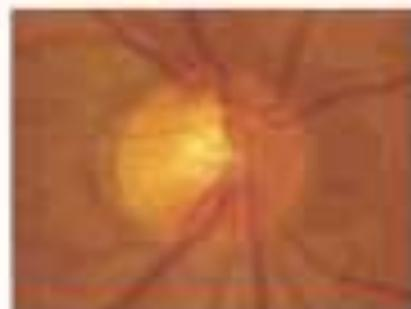

III стадия



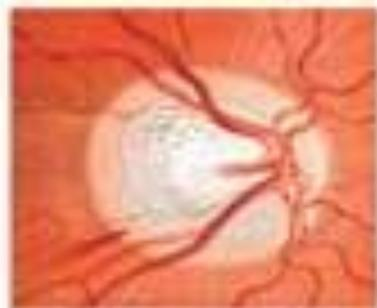

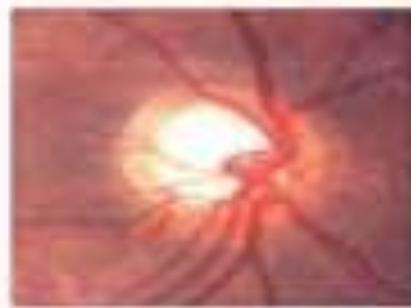

IV стадия





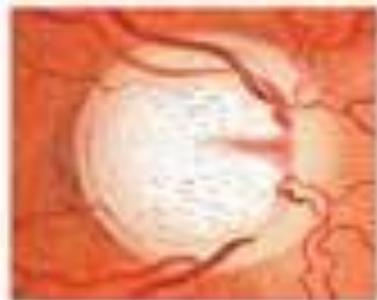

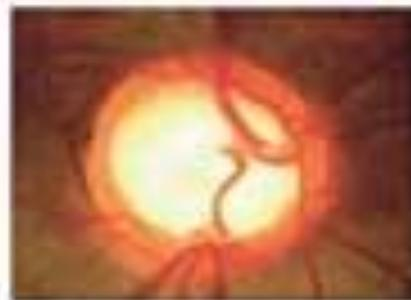

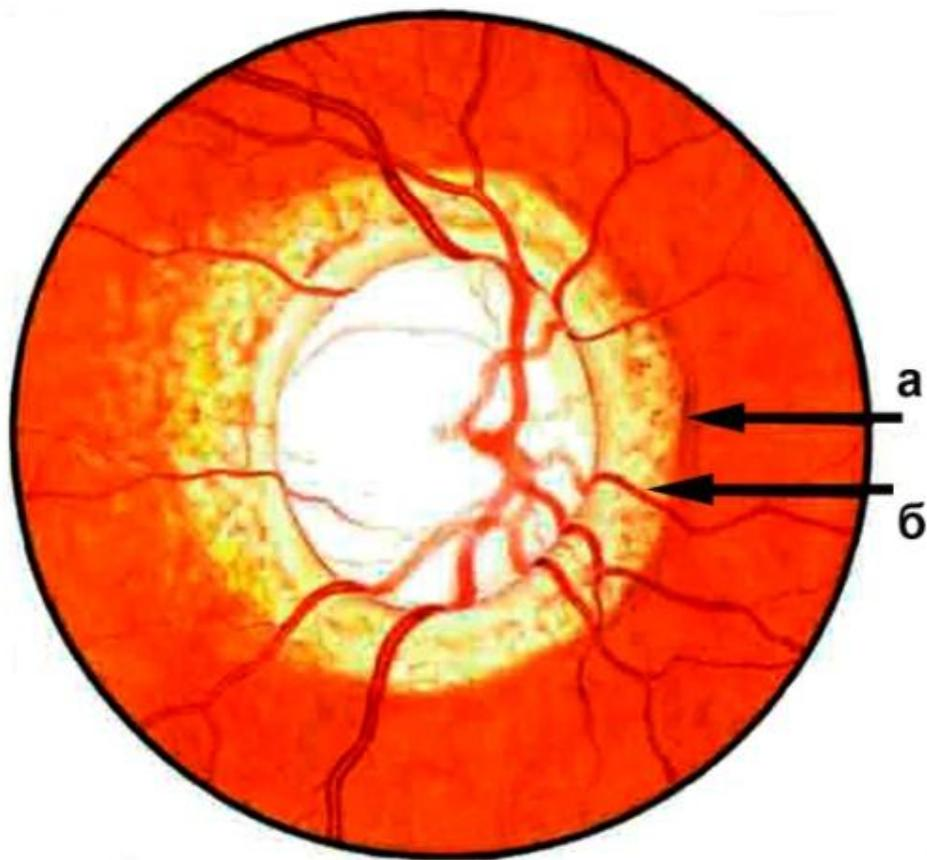

Развитая
глаукоматозная
экскавация в сочетании
с перепапиллярными
изменениями: α -зона -
на периферии, β -зона -
по центру.

Comparison 6-10-11



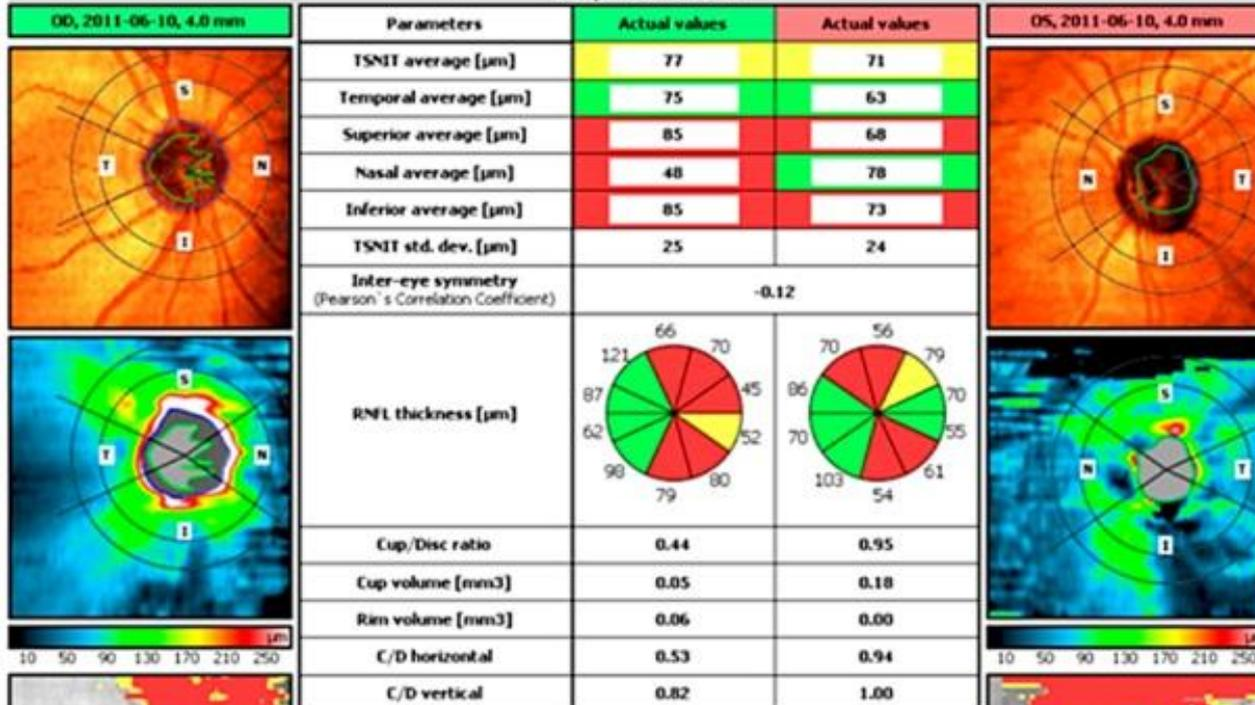

Оптическая когерентная томография

-высокочувствительный метод, позволяющий получить изображение поперечного среза сетчатки



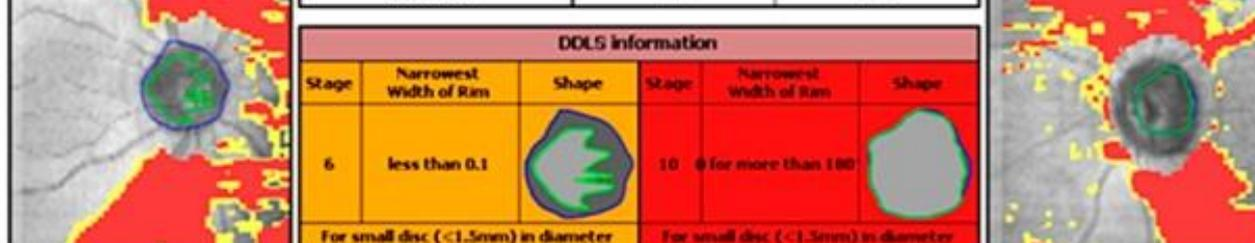

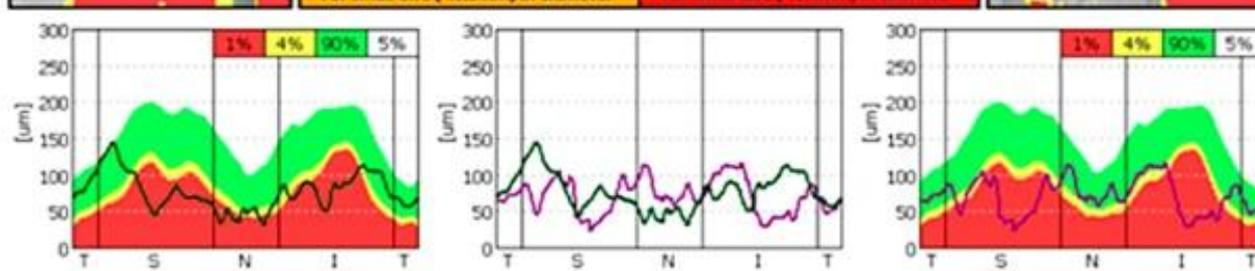

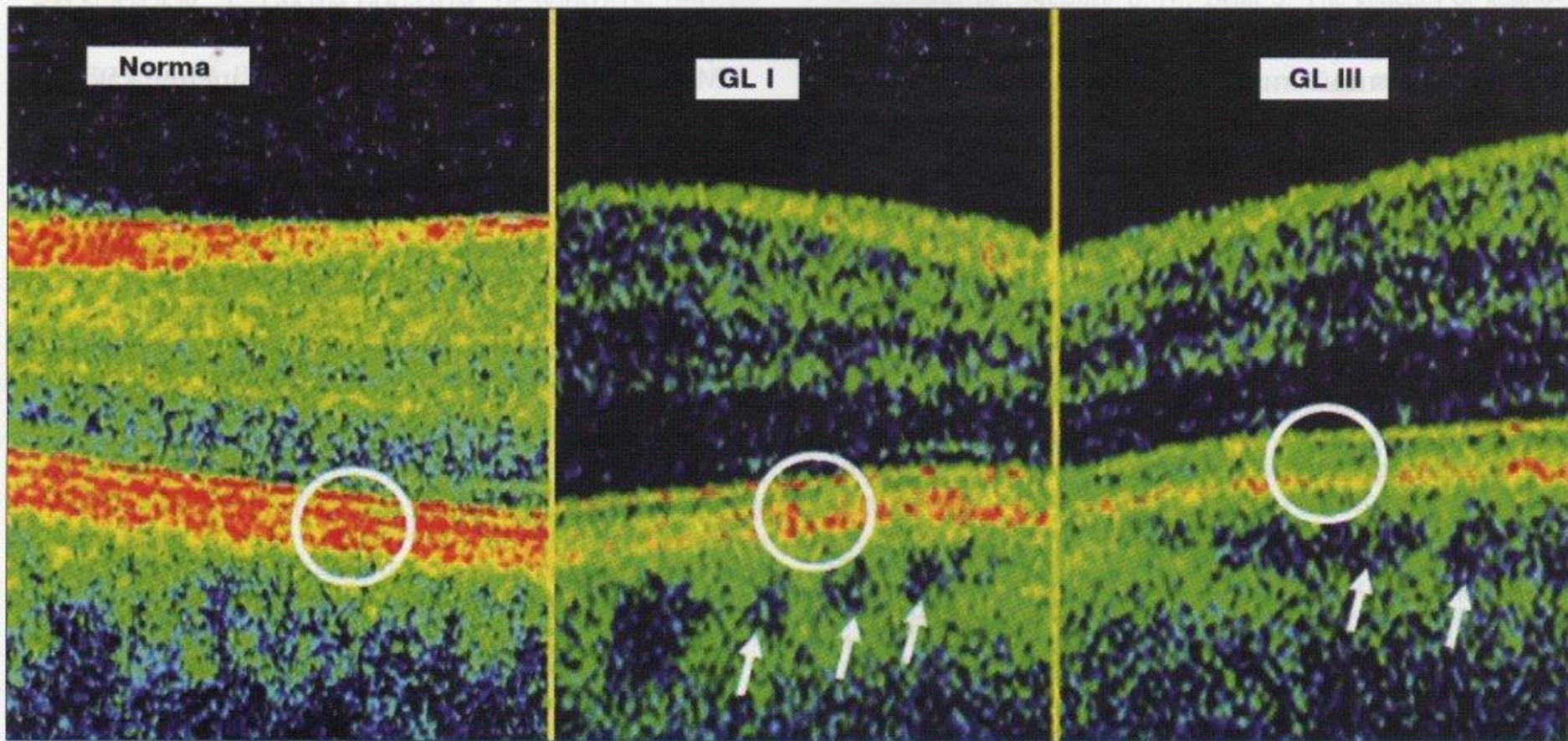

Рис. 1. Спектральные ОКТ-томограммы пациентки А. (собственное наблюдение). Диагноз: ПОУГ III стадии OD и I стадии OS с нормальным ВГД.

Кружком отмечен признак утраты гипорефлективного слоя RPE, стрелками обозначены полости (просветы сосудов хориоидеи) под ПЭ. Контроль: Norma www.zdr.ru



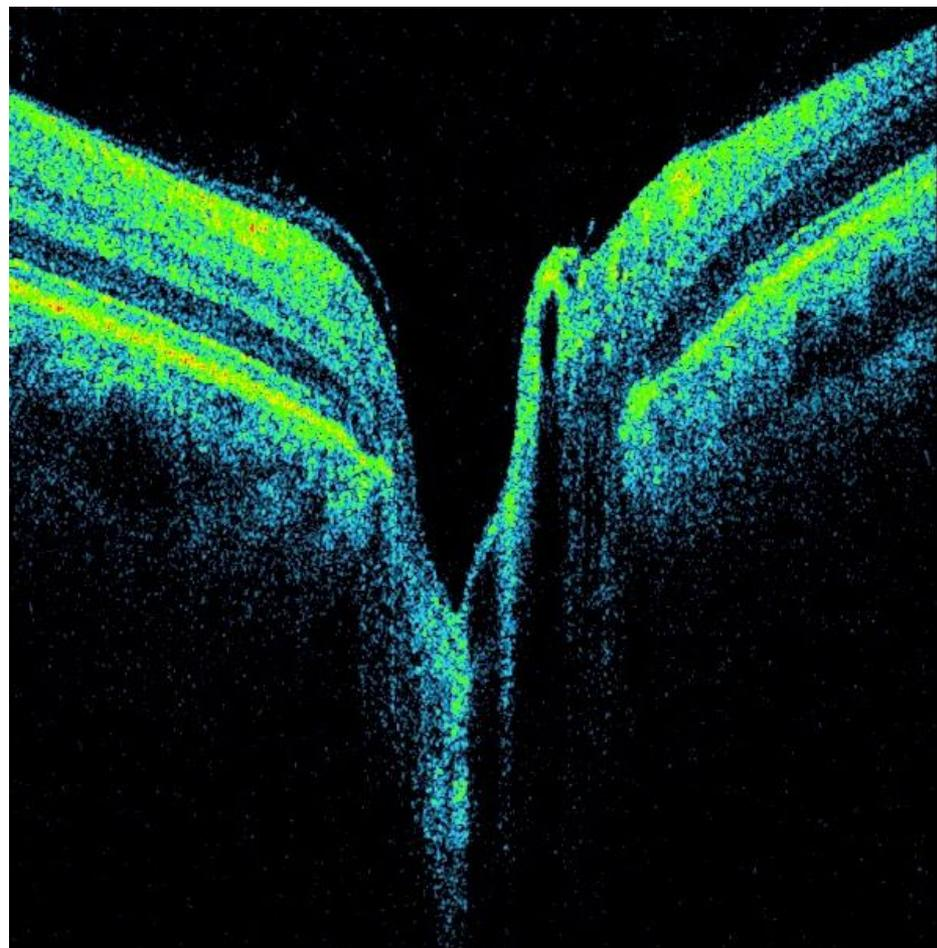

Нормальная (физиологическая)
экскавация ДЗН

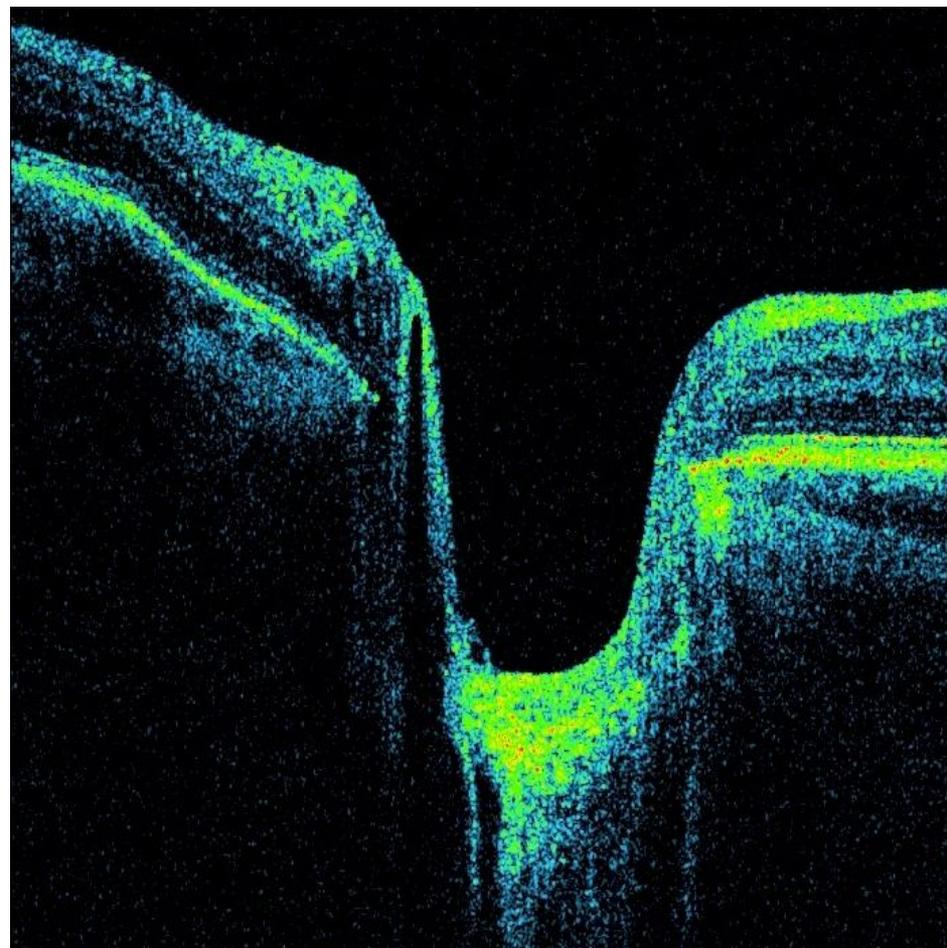

Глаукоматозная экскавация ДЗН



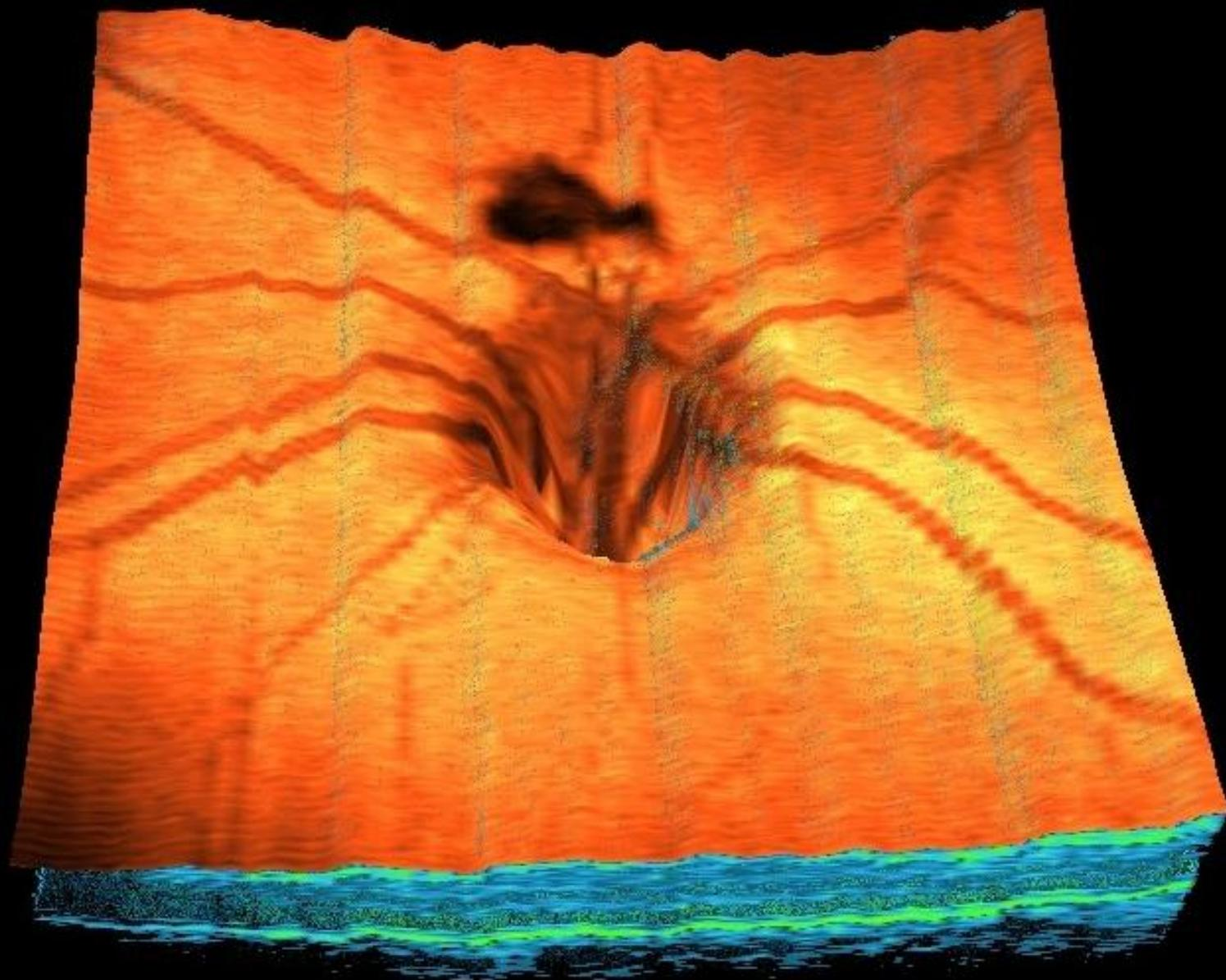

Patient: + DOB: 22.nov.1949 Examination: 09.окт.2008
 Pat-ID: + Gender: male Ethnicity: (Caucasian)

Quality: **Very good** (SD 11 µm) **Initial Report** Quality: **Very good** (SD 13 µm)
 Focus: 0.00 dpt Focus: 0.00 dpt
 Operator: --- Operator: ---



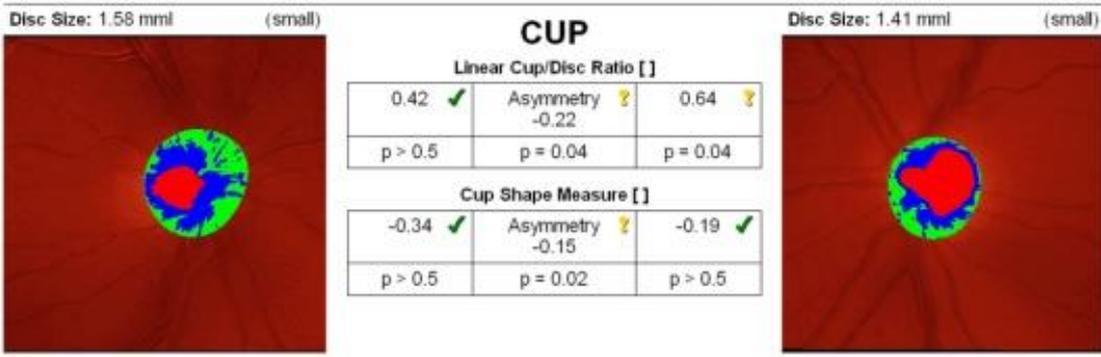

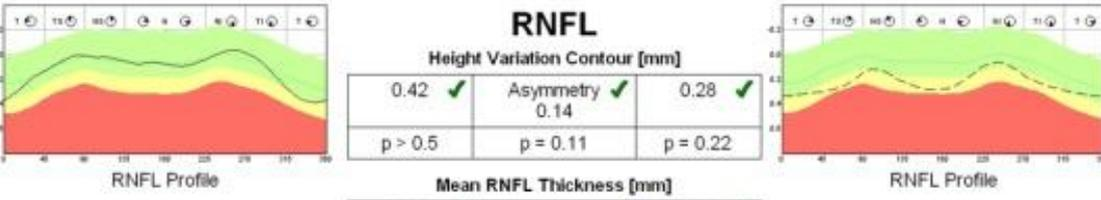

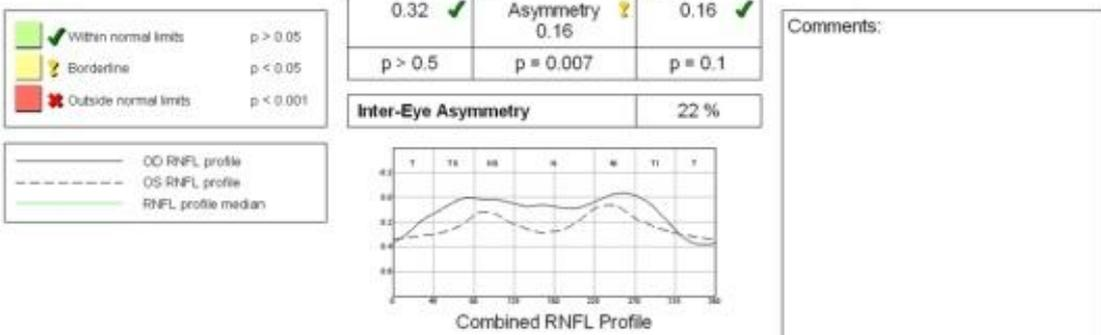

Гейдельбергский ретинальный томограф (HRT)

- конфокальный лазерный сканирующий микроскоп с возможностью получения трехмерного изображения ДЗН

**СПАСИБО ЗА
ВНИМАНИЕ!**