



Государственный медицинский
университет г.Семей



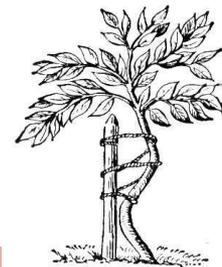

Видео – лекция на тему: «Повреждение бедра»

Кафедра травматологии и профилактической медицины

**Заведующий кафедрой, д.м.н. Жанаспаев М.А.
Подготовили: асс. Назимов Р.И., асс. Мысаев А.О.**

Классификация переломов проксимального отдела бедра

- Перелом головки бедра
- Перелом шейки бедра
 - По локализации:
 - субкапитальный (медиальный)
 - трансцервикальный
 - Базальный перелом шейки бедра
 - по наличию смещения:
 - варусный
 - вальгусный
 - Без смещения
- Переломы вертельной области
- изолированный перелом/отрыв большого или малого вертела со смещением или без смещения,
- Чрезвертельный перелом,
- Межвертельный перелом,
- Подвертельный перелом.

Перелом головки бедра



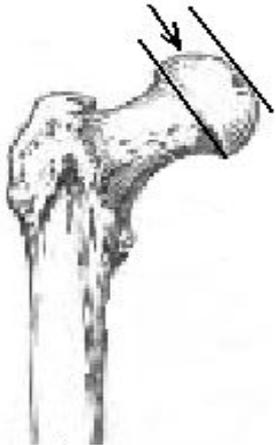

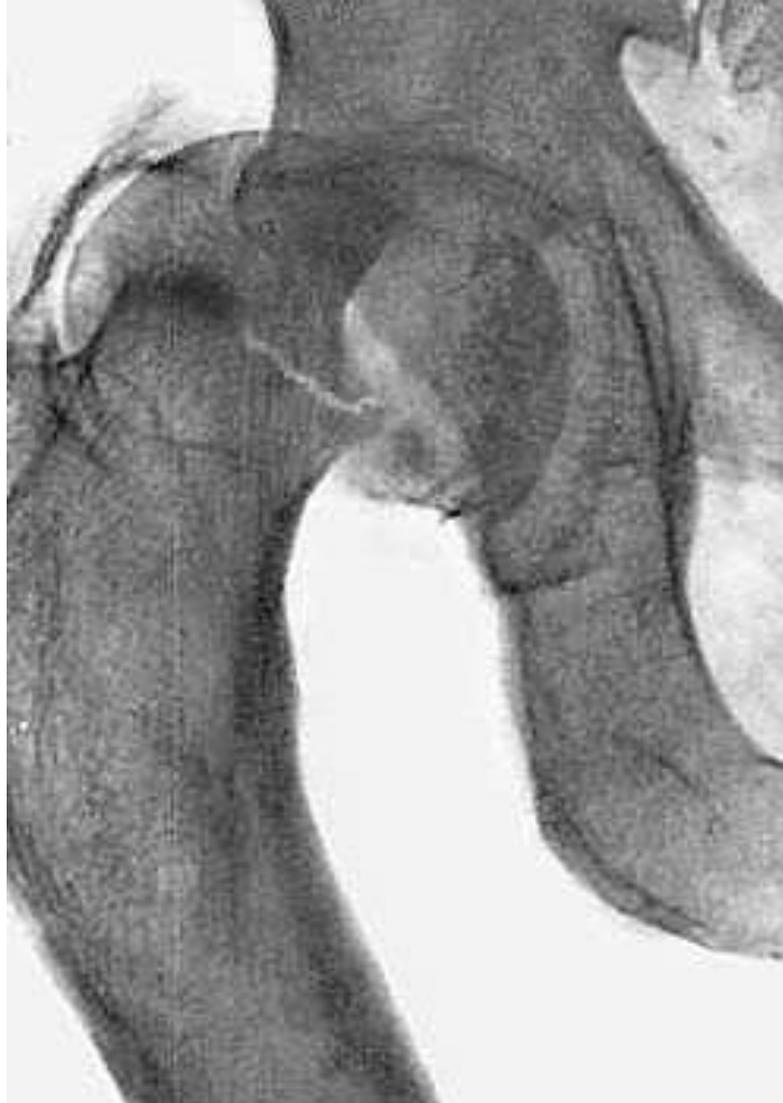

Перелом головки бедра (компьютерная томография)



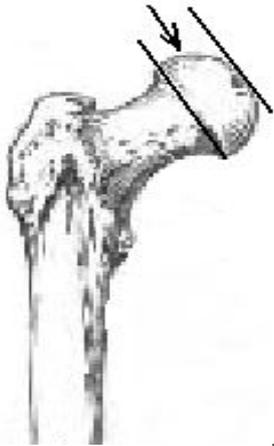

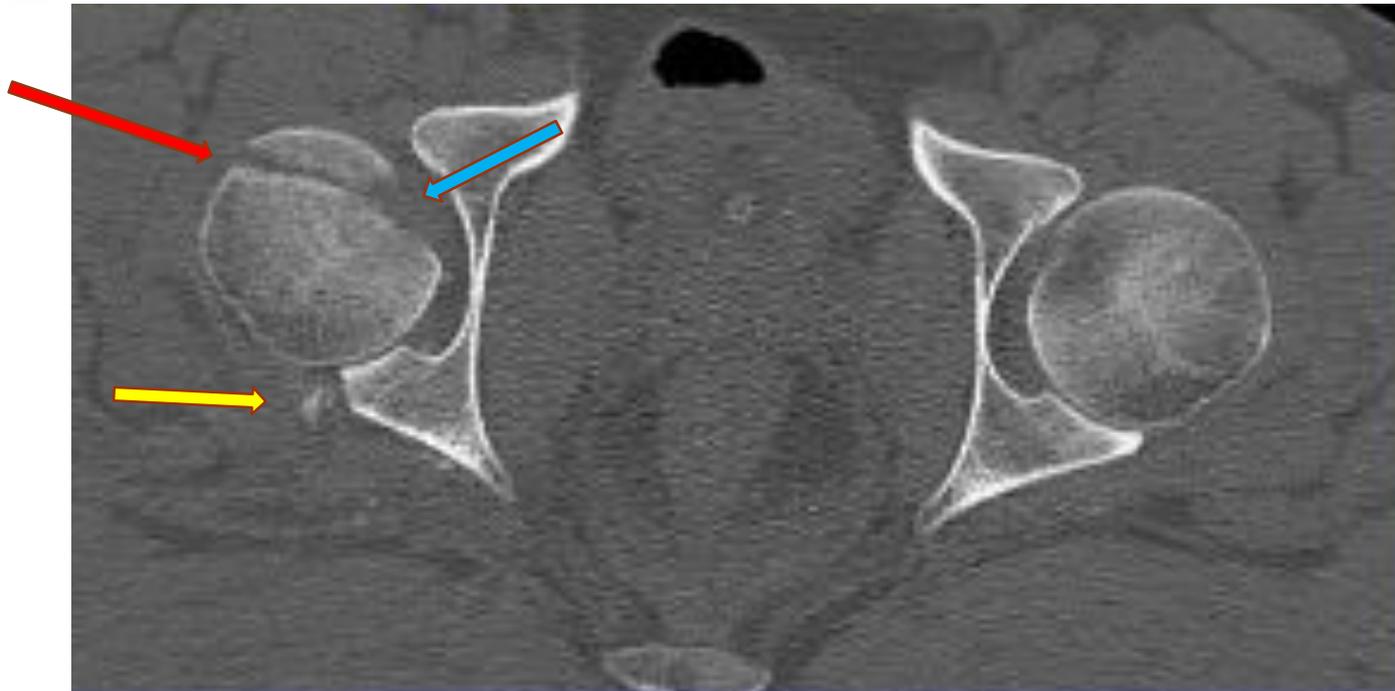

Перелом головки бедра



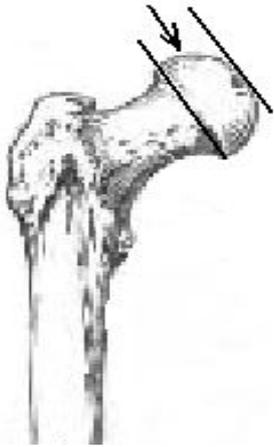

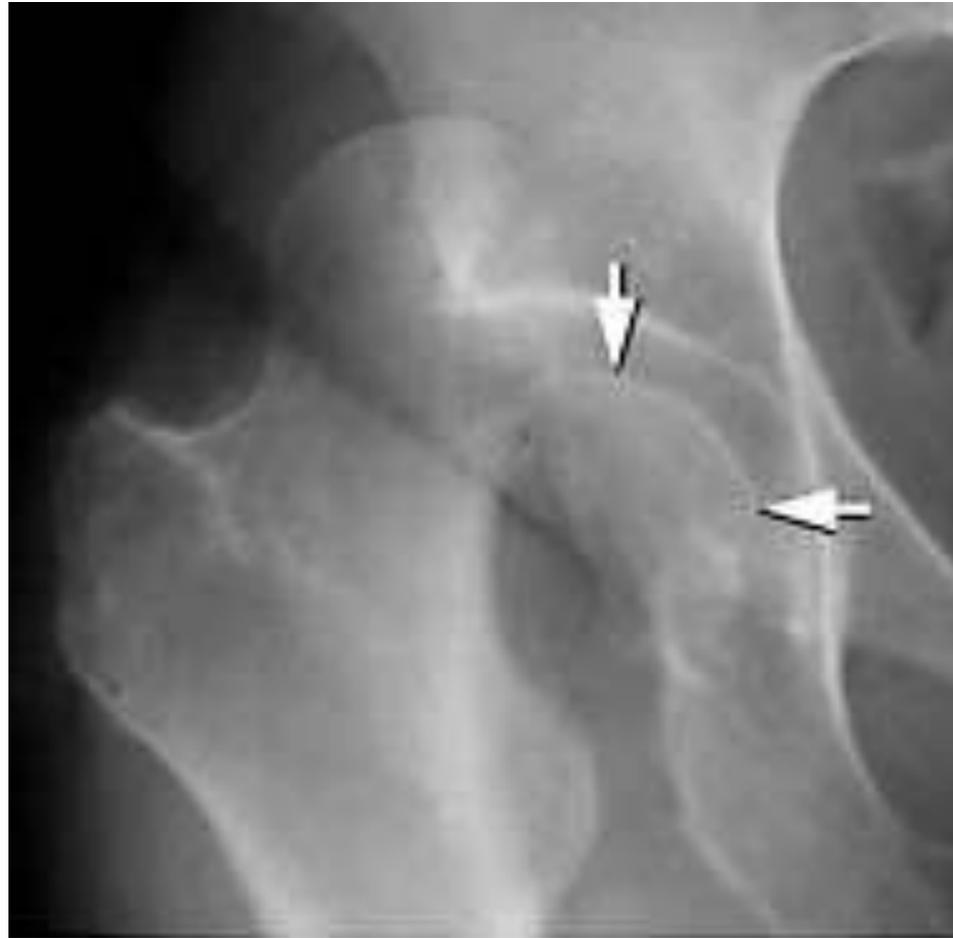

Субкапитальный перелом шейки бедра



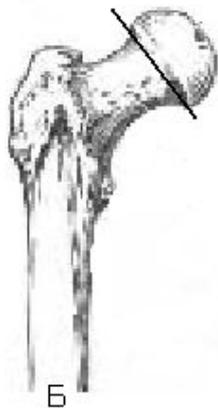

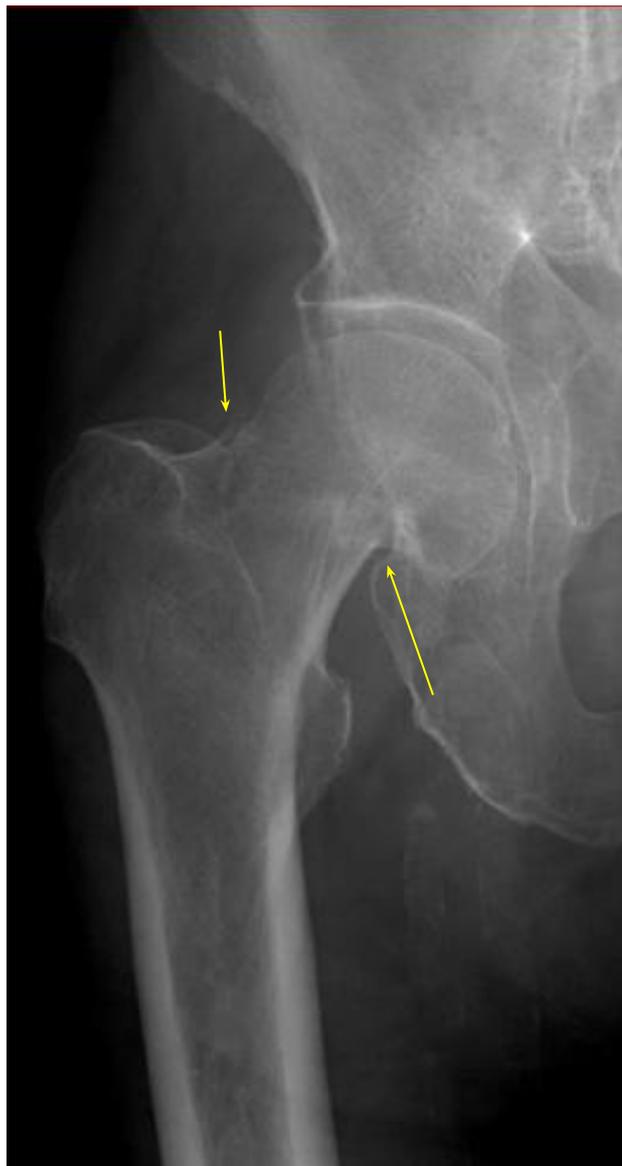

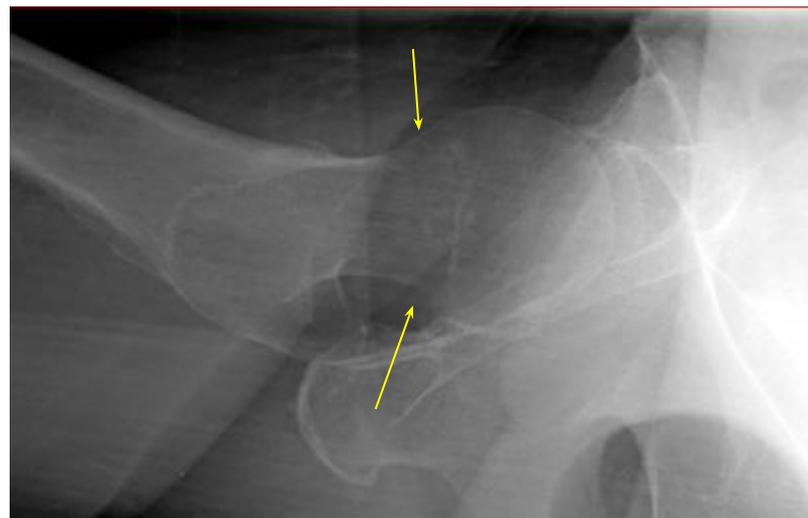

Субкапитальный перелом шейки бедра



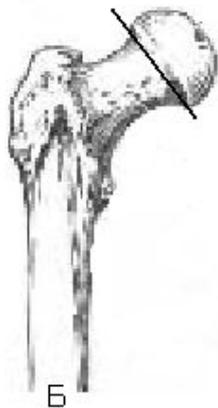

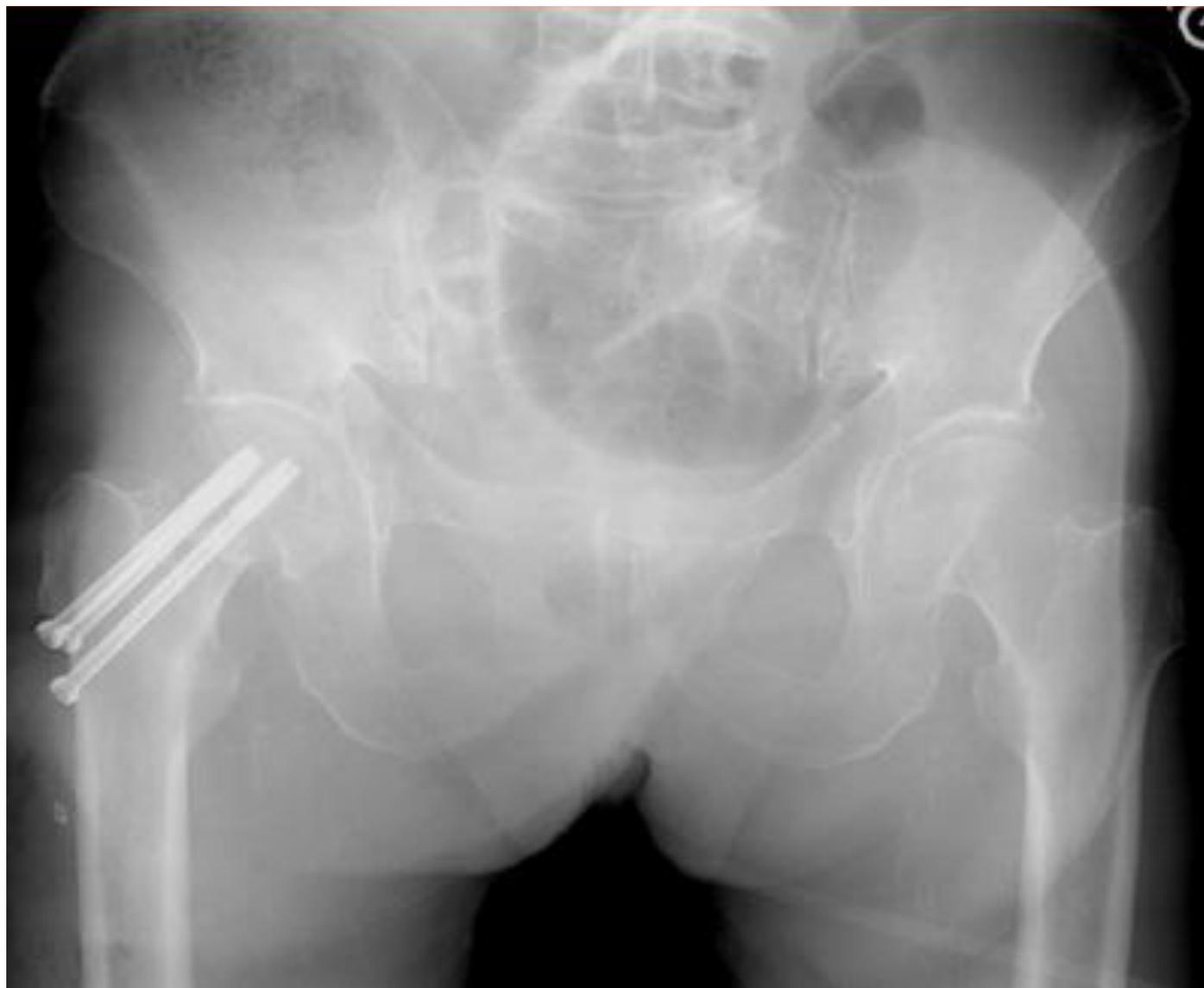

Субкапитальный перелом шейки бедра



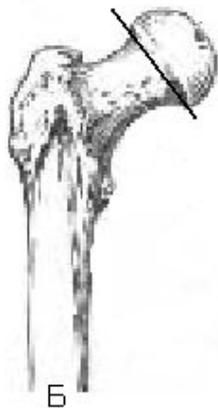

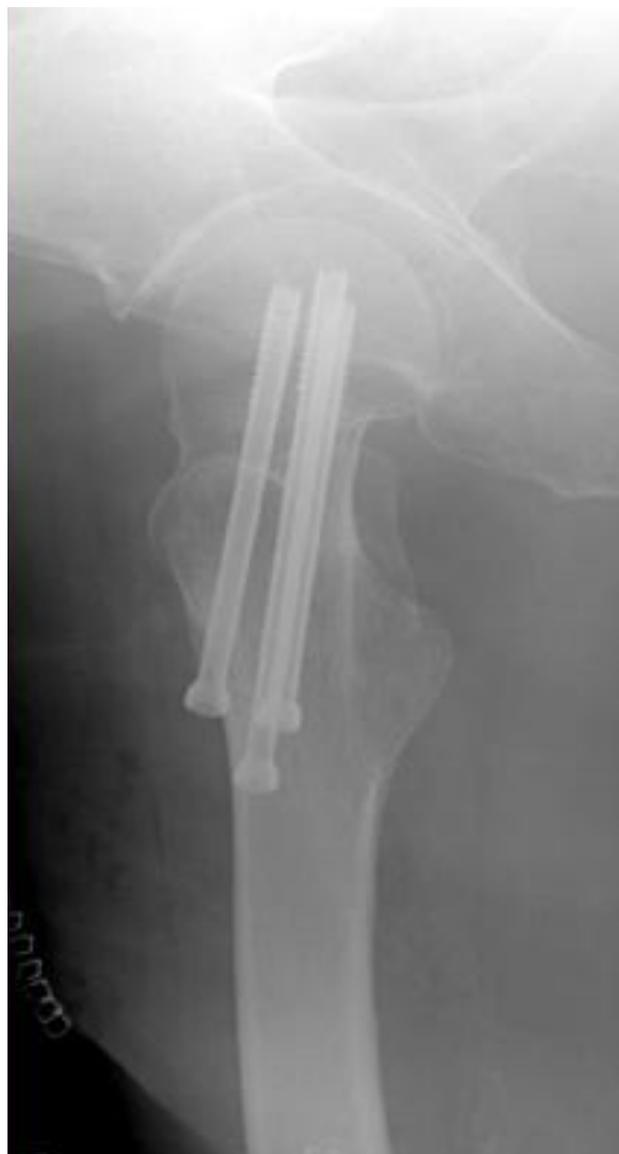

Вальгусный субкапитальный перелом шейки бедра



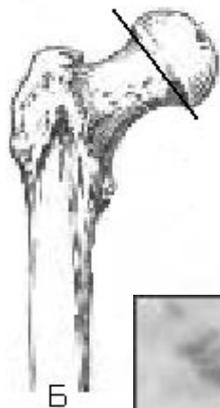

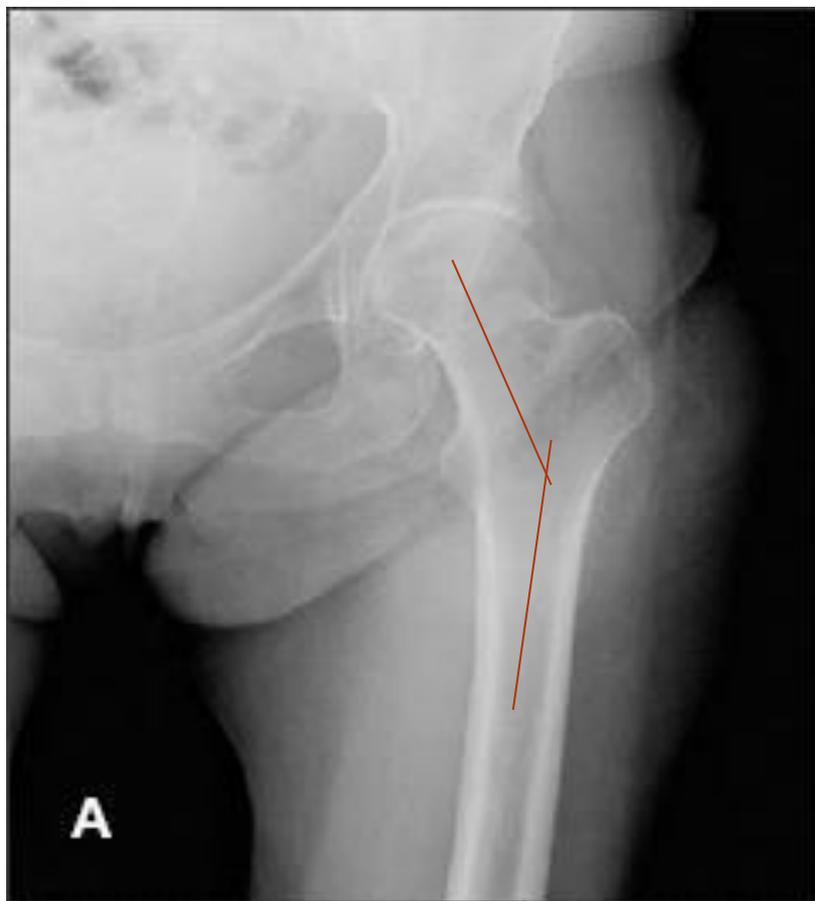

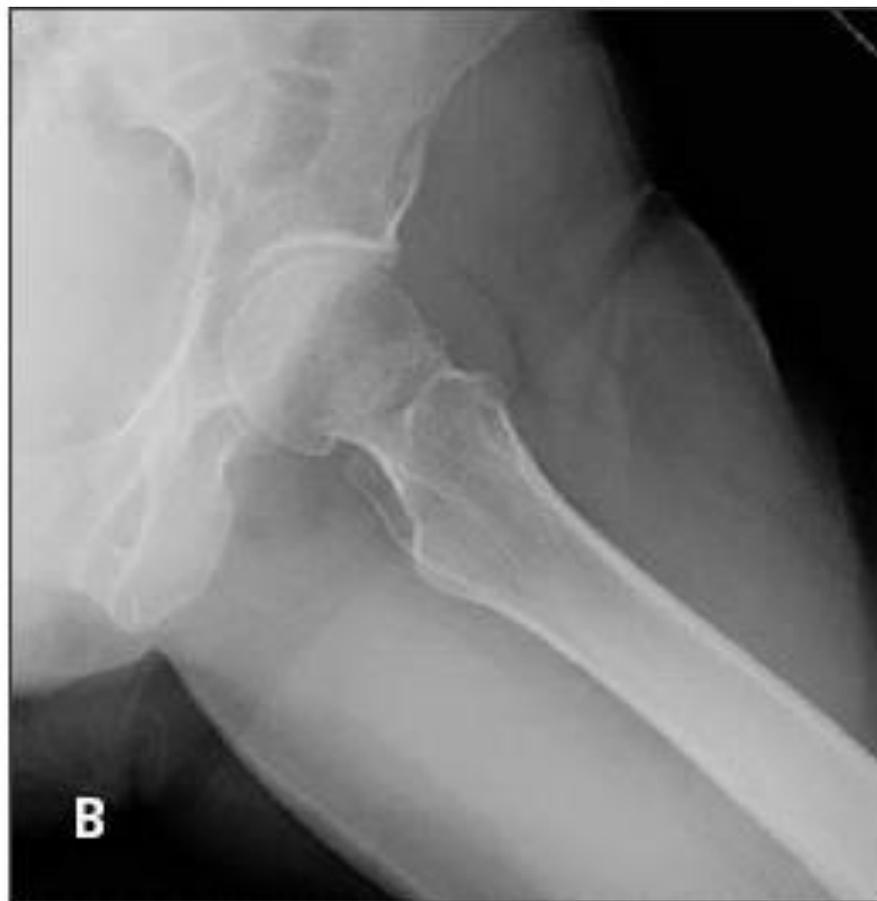

Трансцервикальный перелом шейки бедра



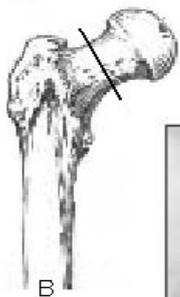

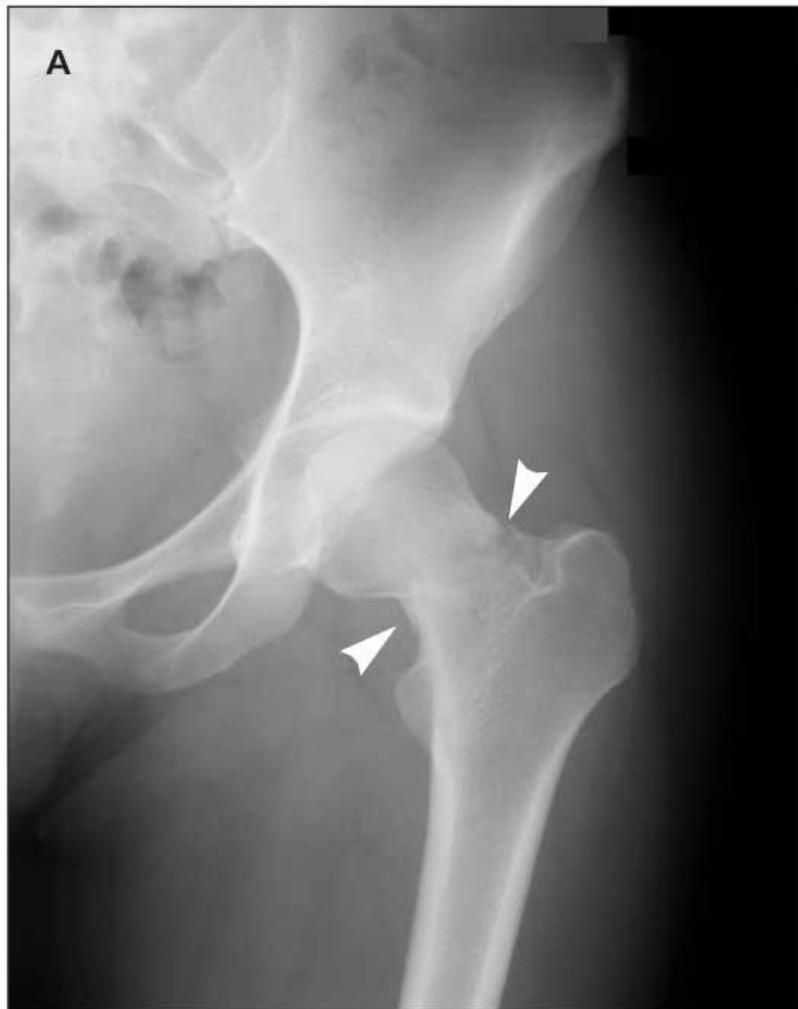

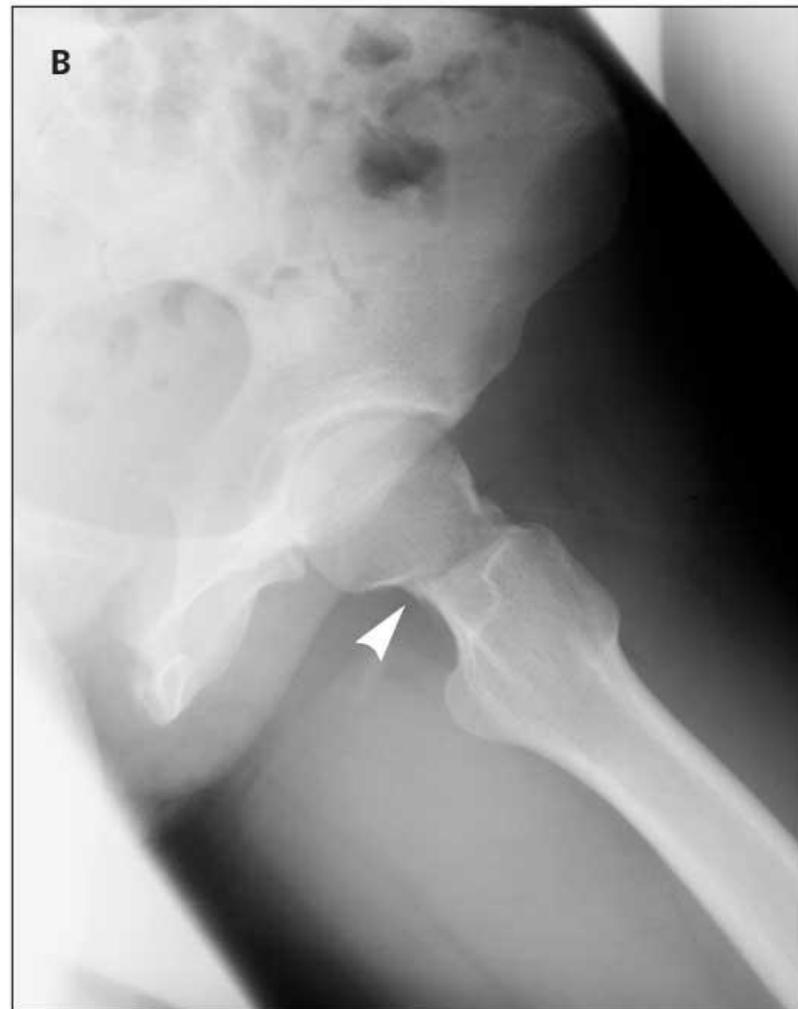

Трансцервикальный перелом шейки бедра



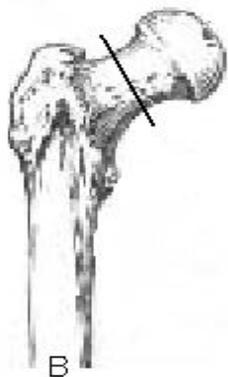

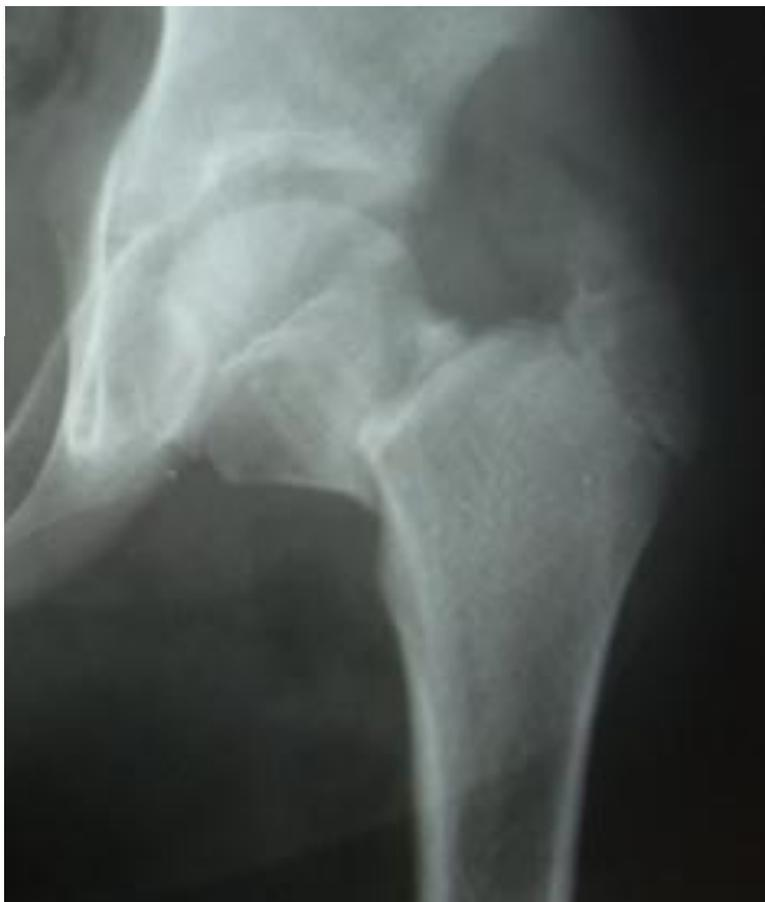

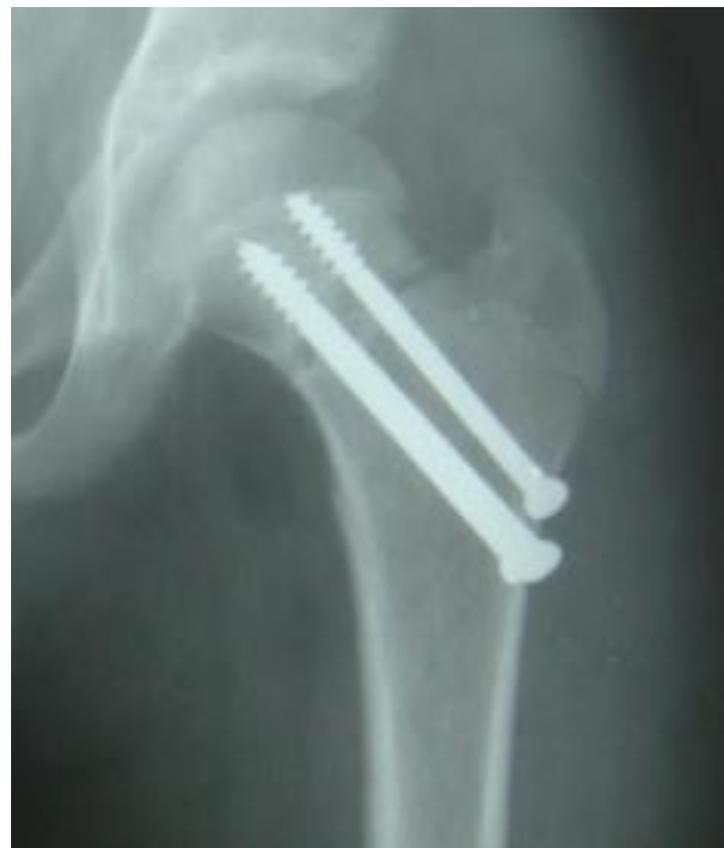

Базальный перелом шейки бедра без смещения ОТЛОМКОВ



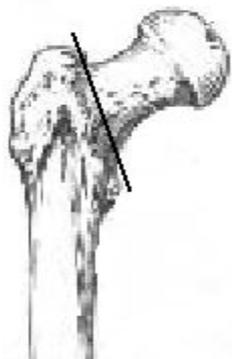

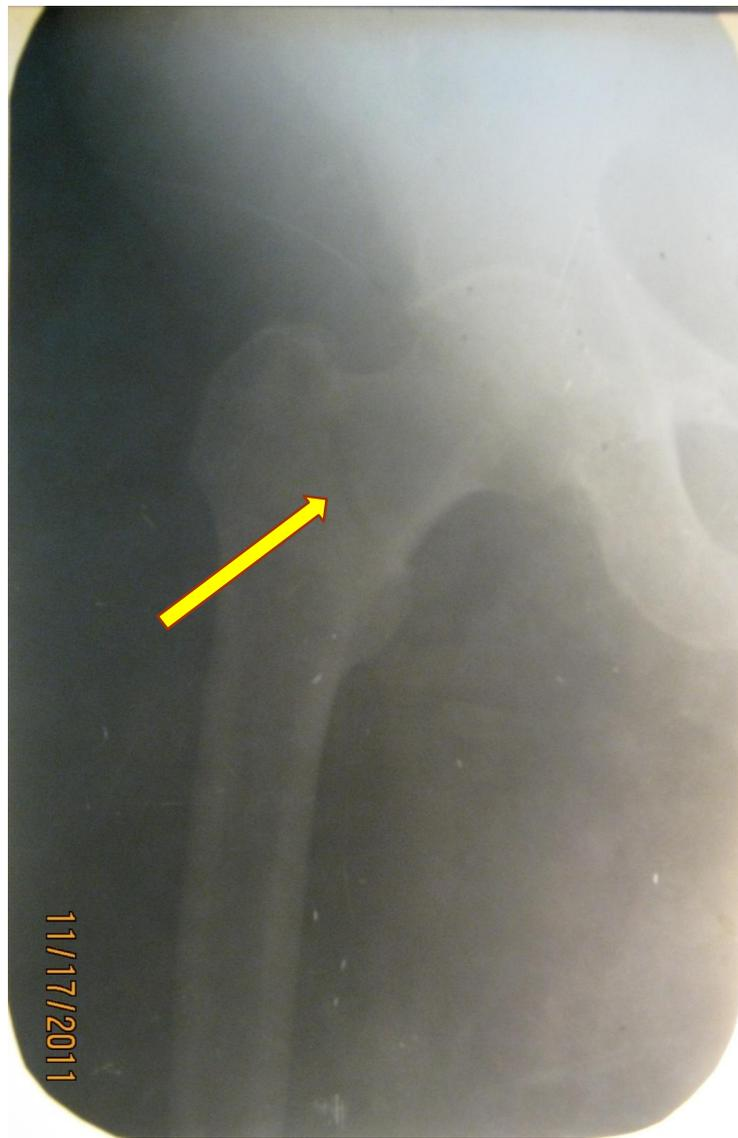

Базальный варусный перелом шейки бедра



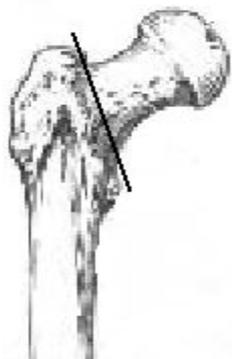

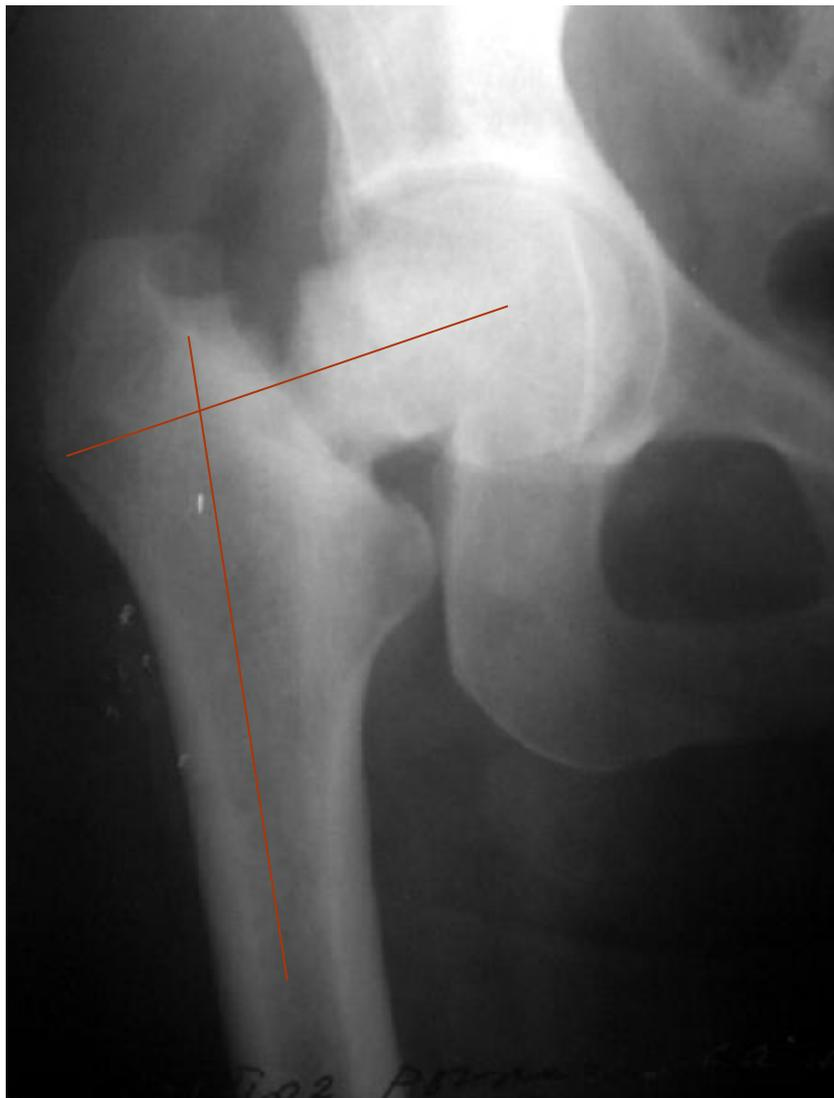

Базальный варусный перелом шейки бедра



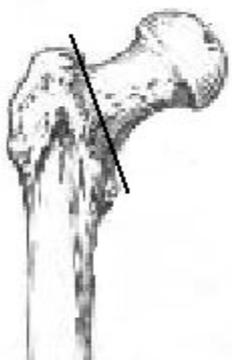

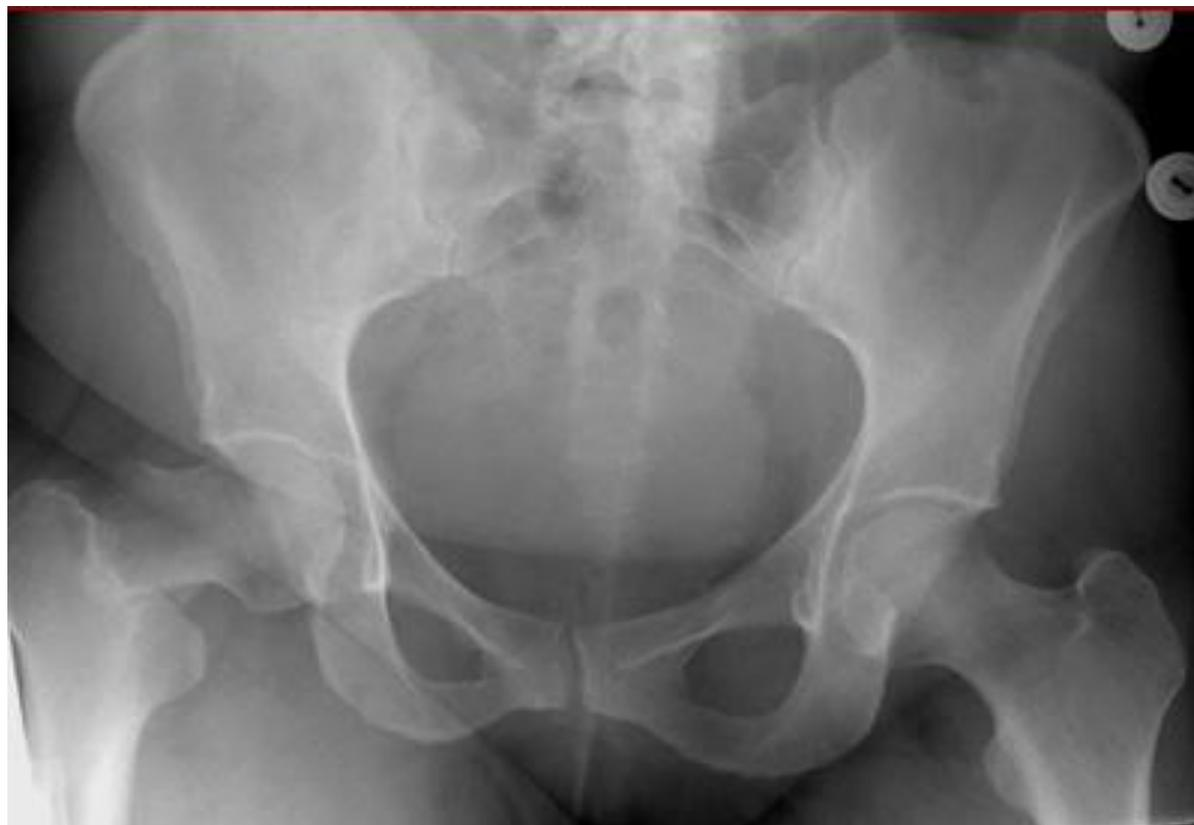

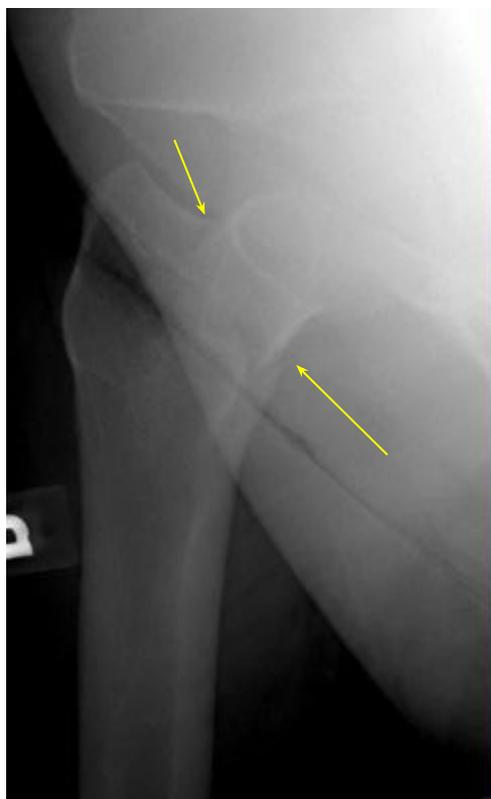

Базальный варусный перелом шейки бедра



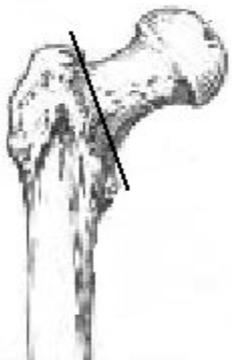

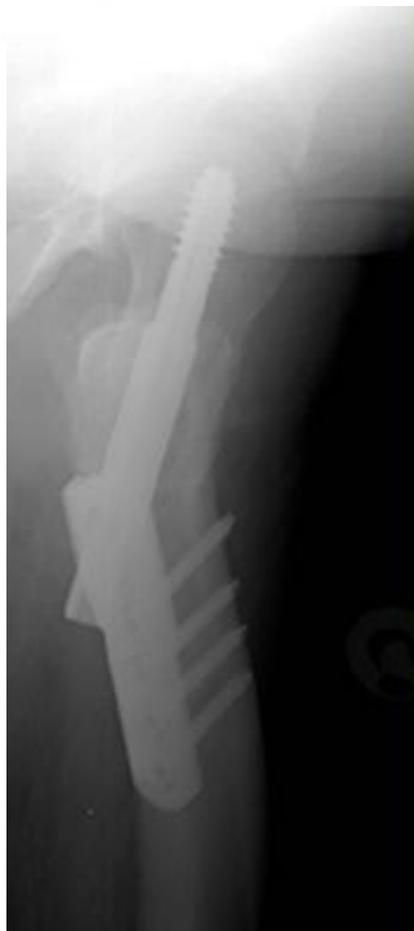

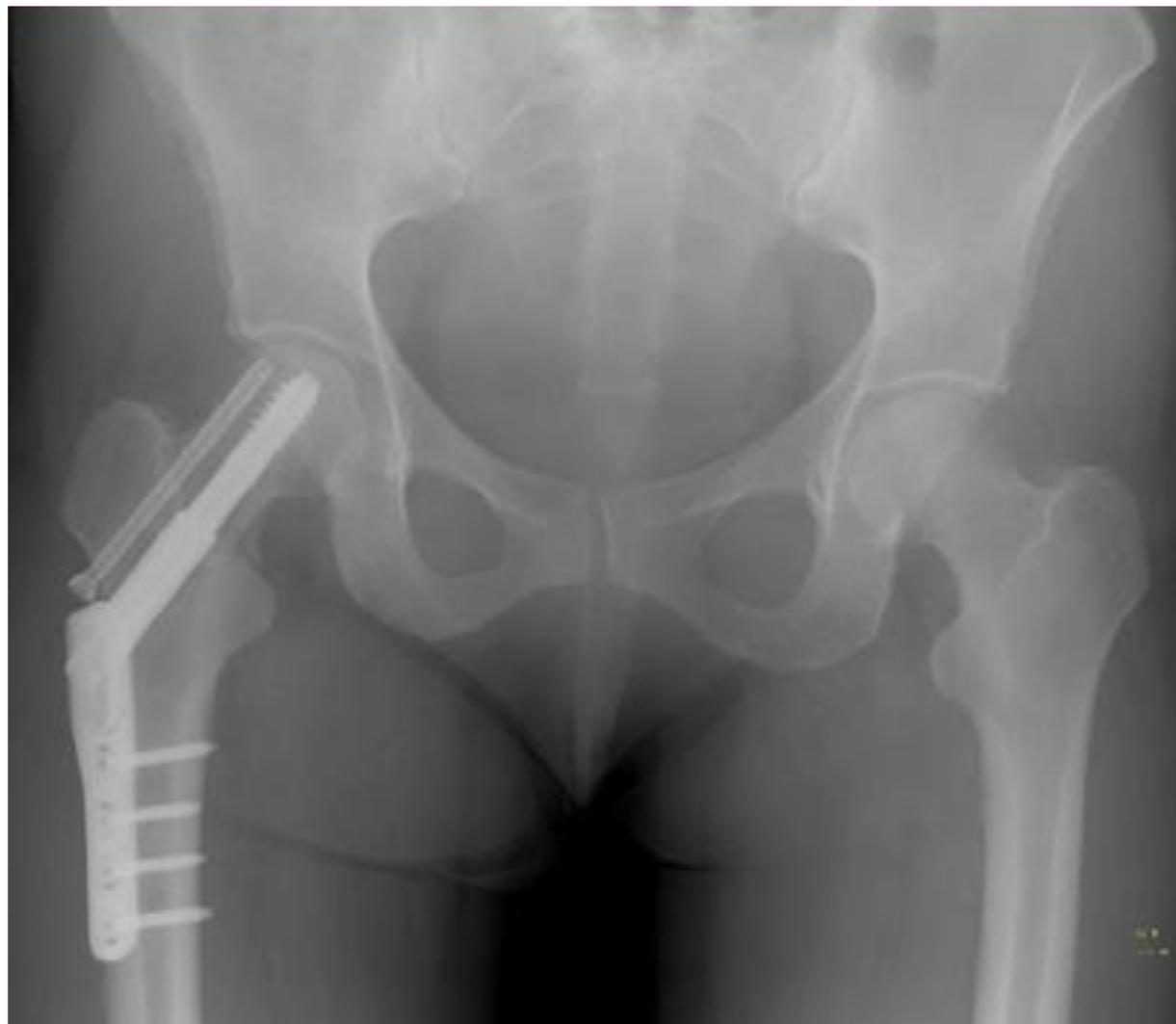

Чрезвертельный варусный перелом бедра



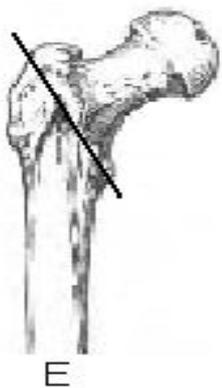

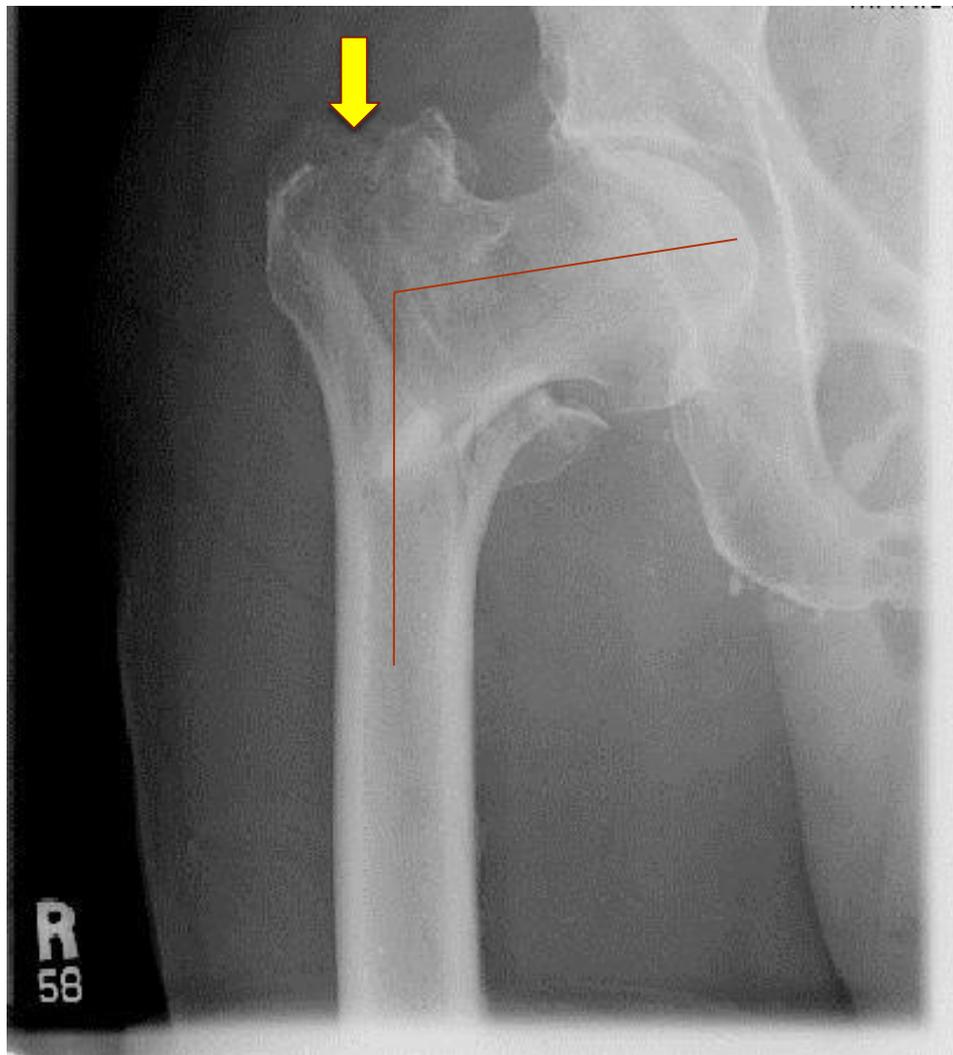

Чрезвертельный варусный перелом бедра с отрывом малого вертела



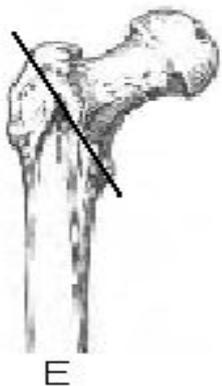

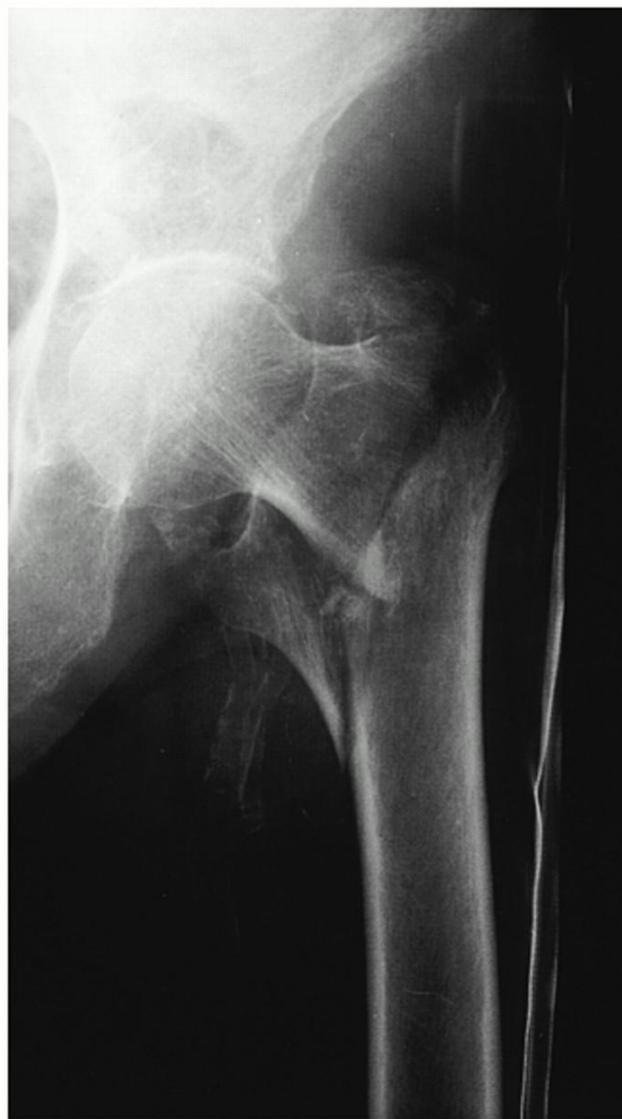

Чрезвертельный варусный перелом бедра с отрывом малого вертела. Состояние после фиксации DHS



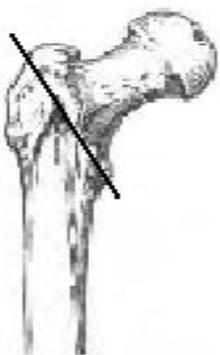

E



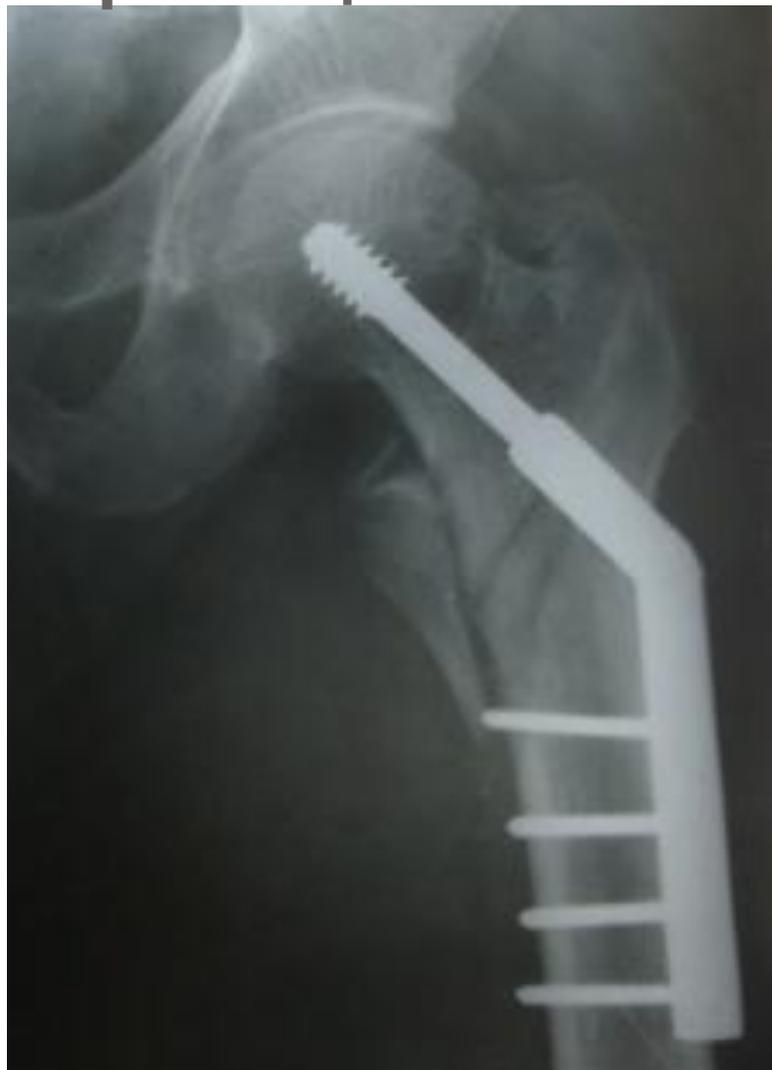

Межвертельный перелом бедра без смещения



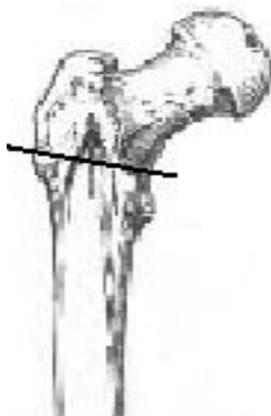

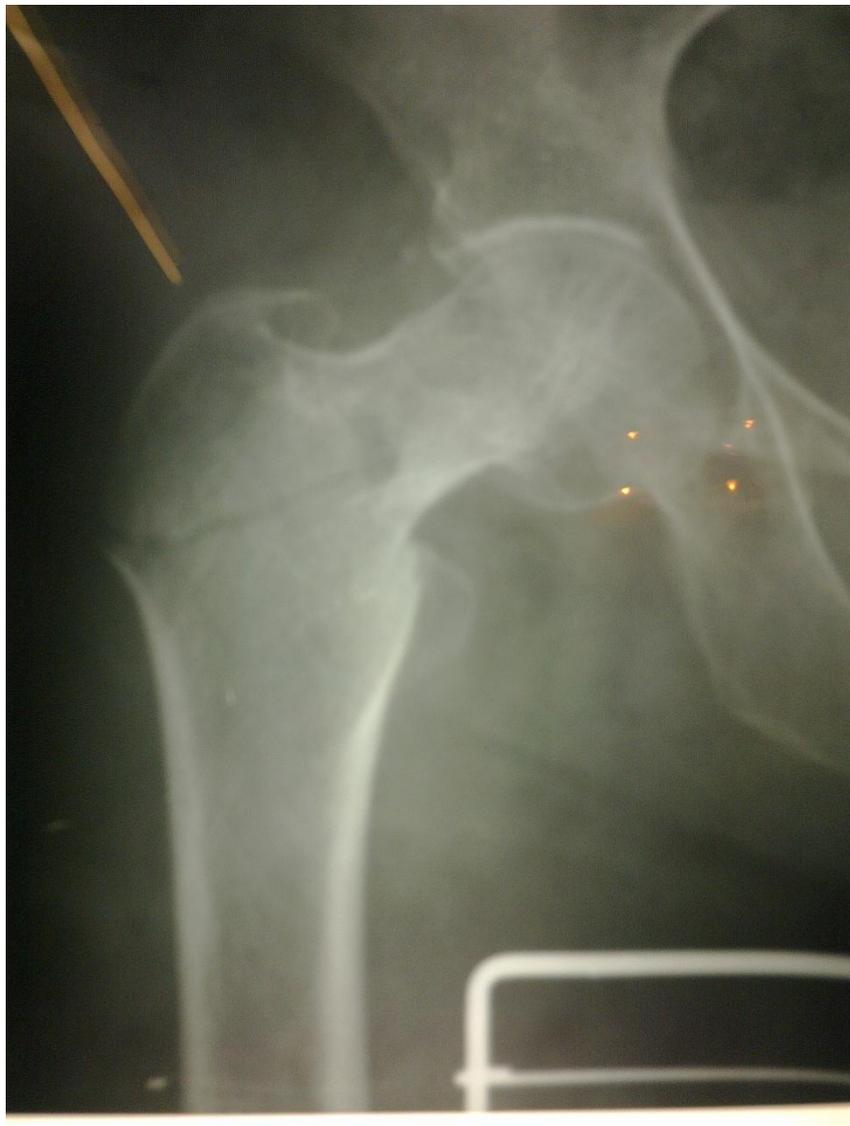

Межverteльный варусный перелом бедра



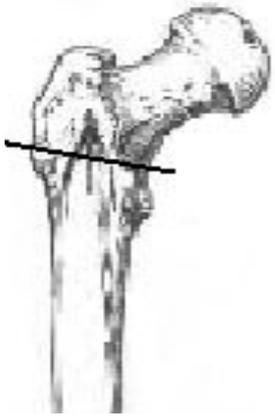

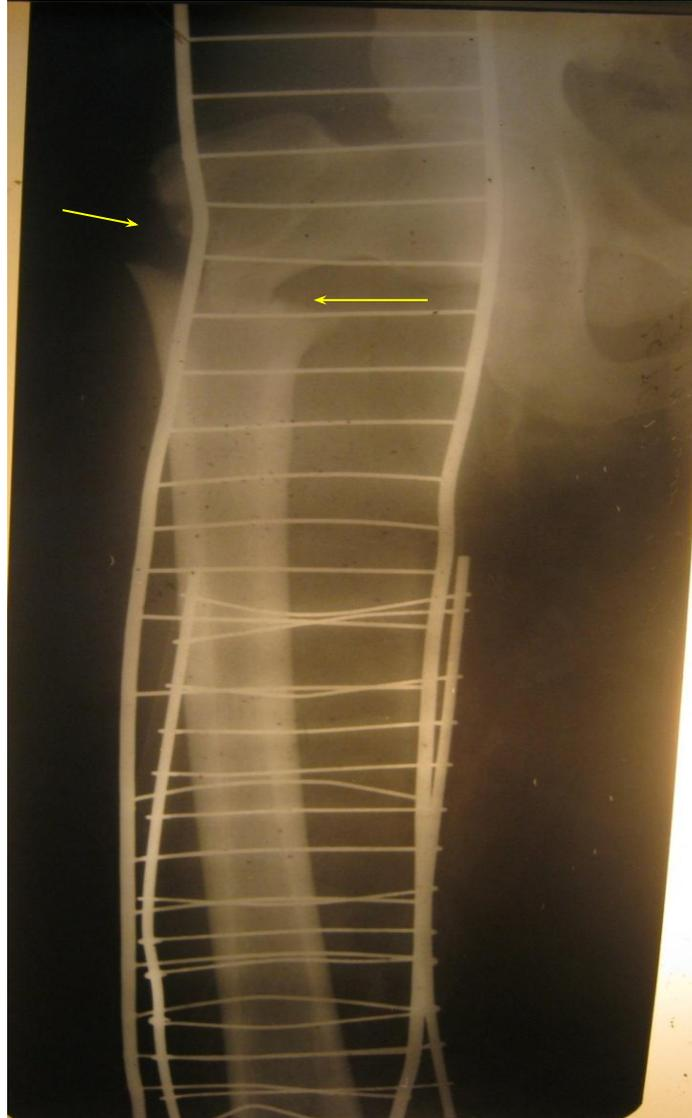

Подвертельный оскольчатый перелом бедра



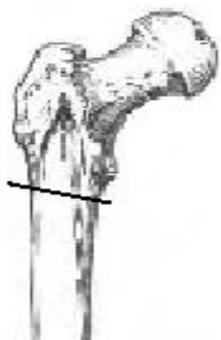

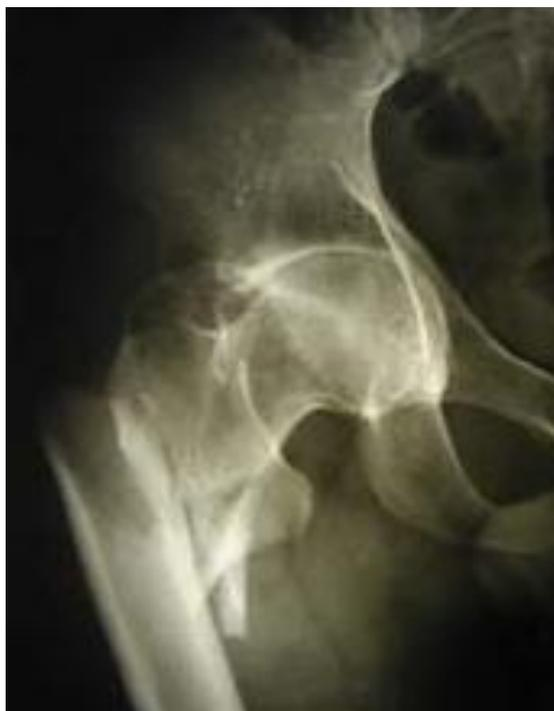

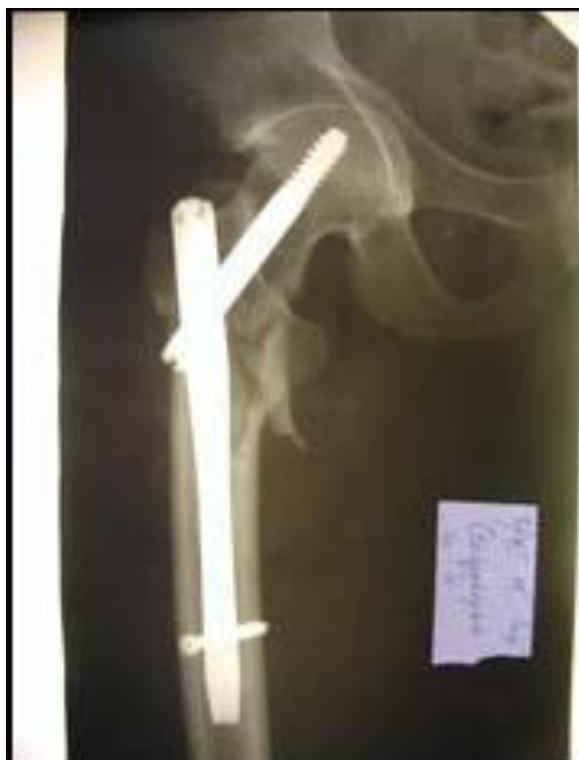

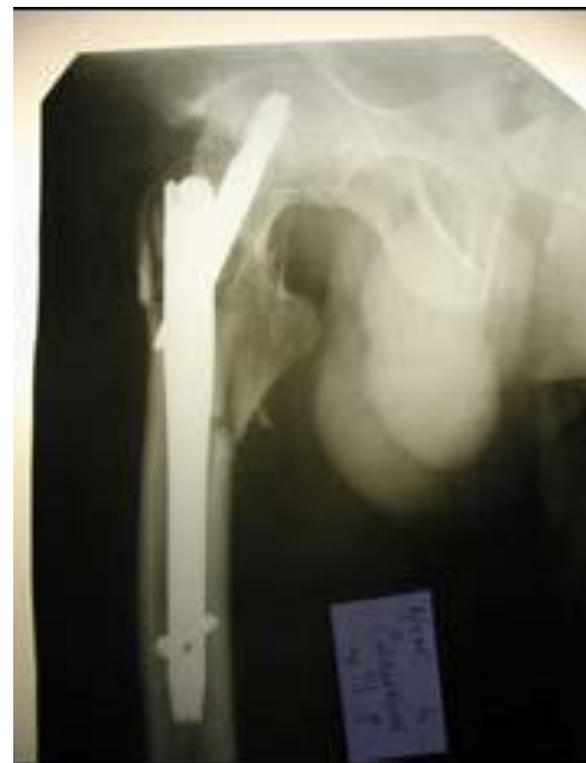

Подвертельный оскольчатый перелом бедра



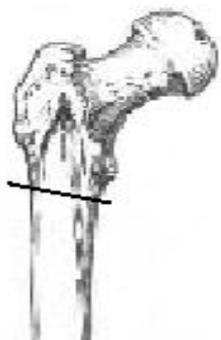

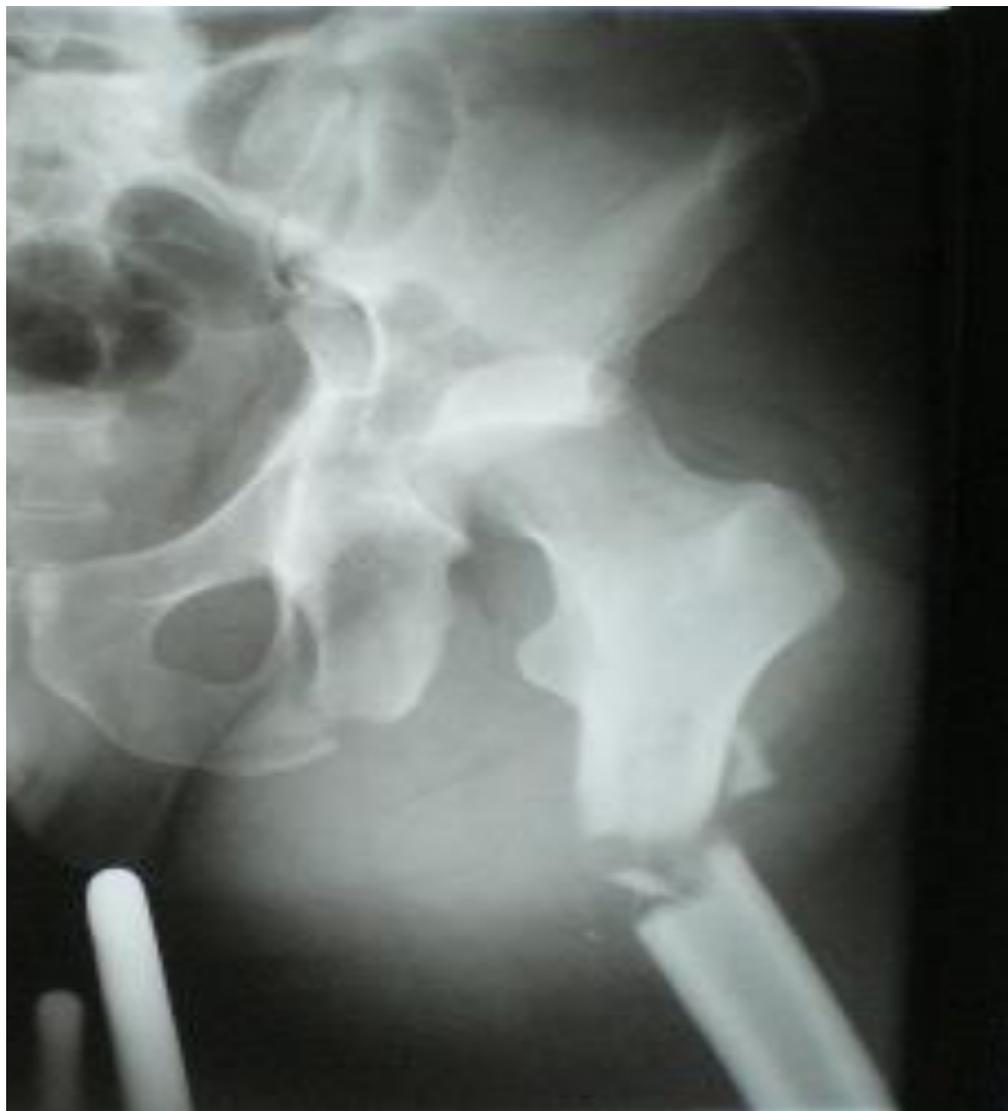

Сегментарный подвертельный перелом бедра



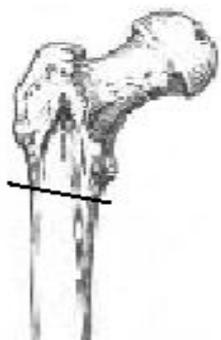

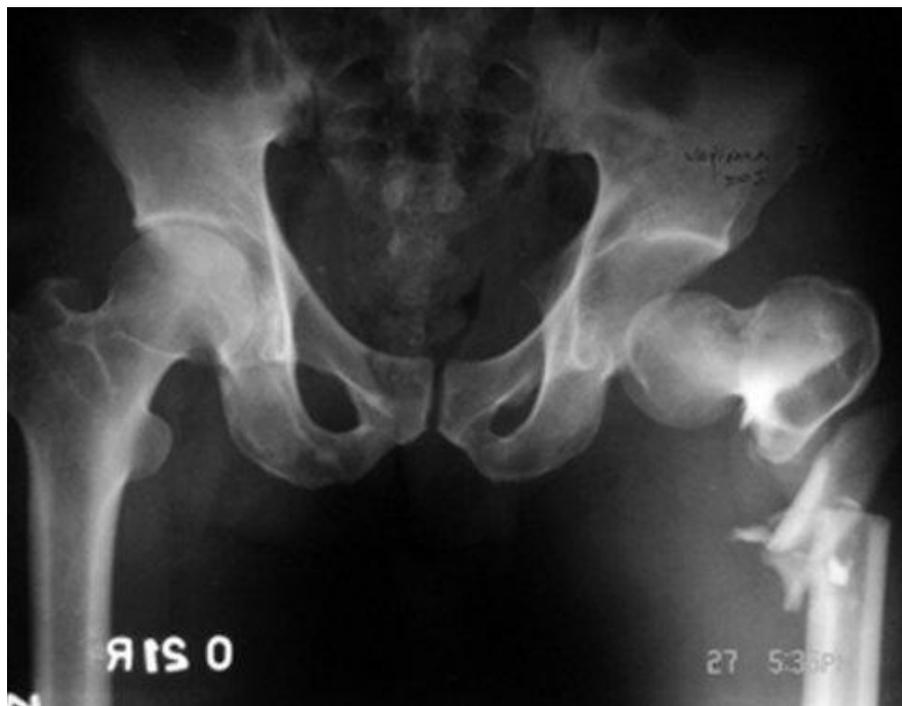

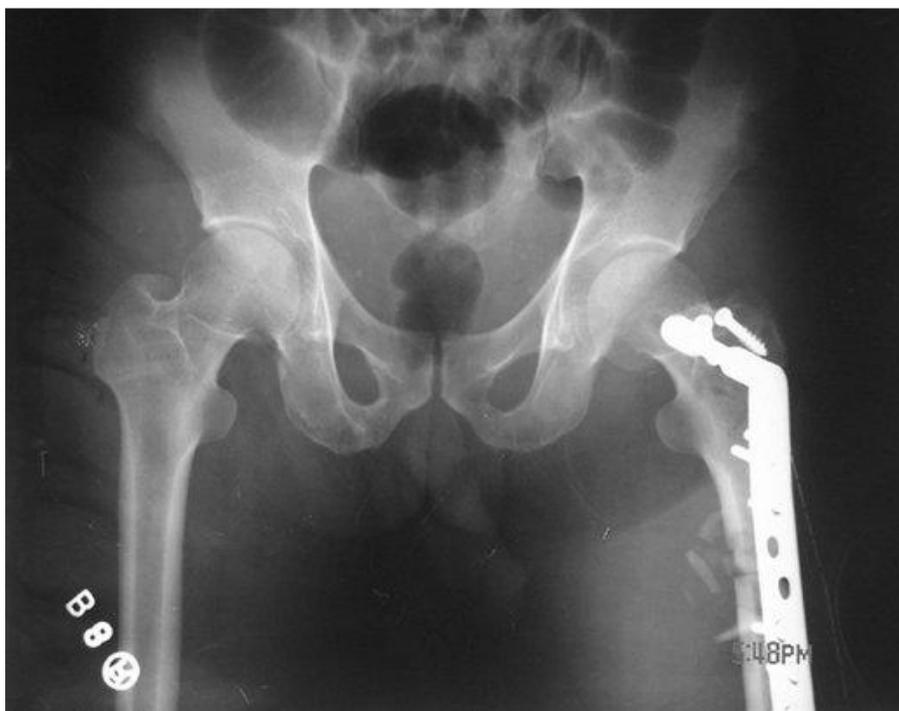

Отрывной перелом малого вертела



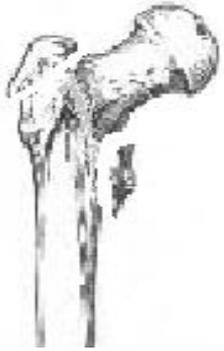

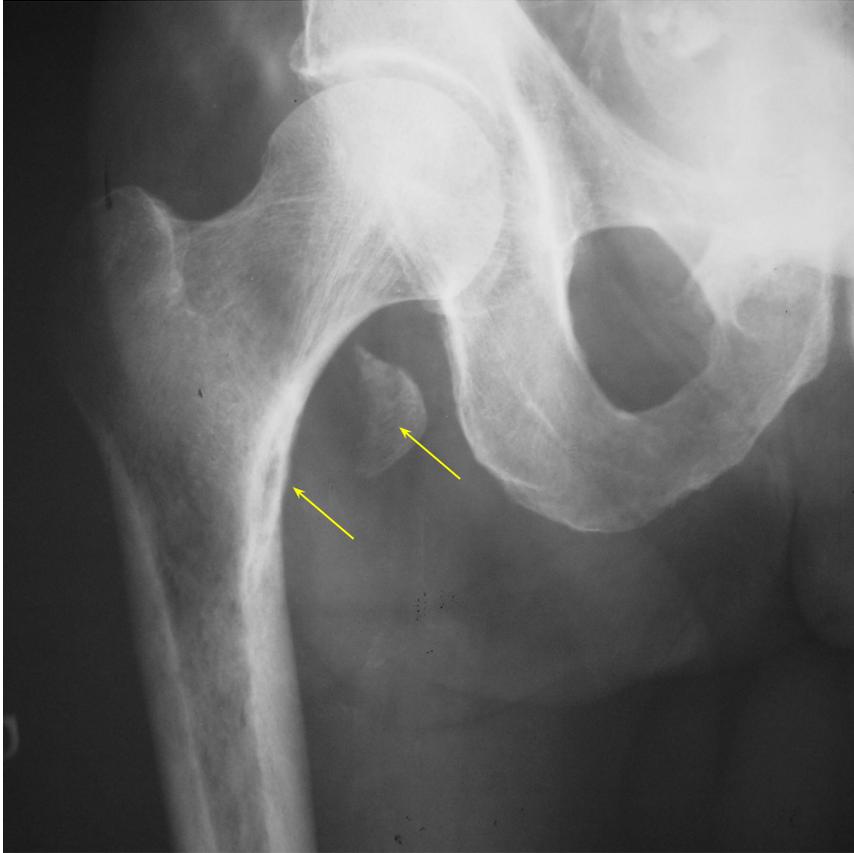

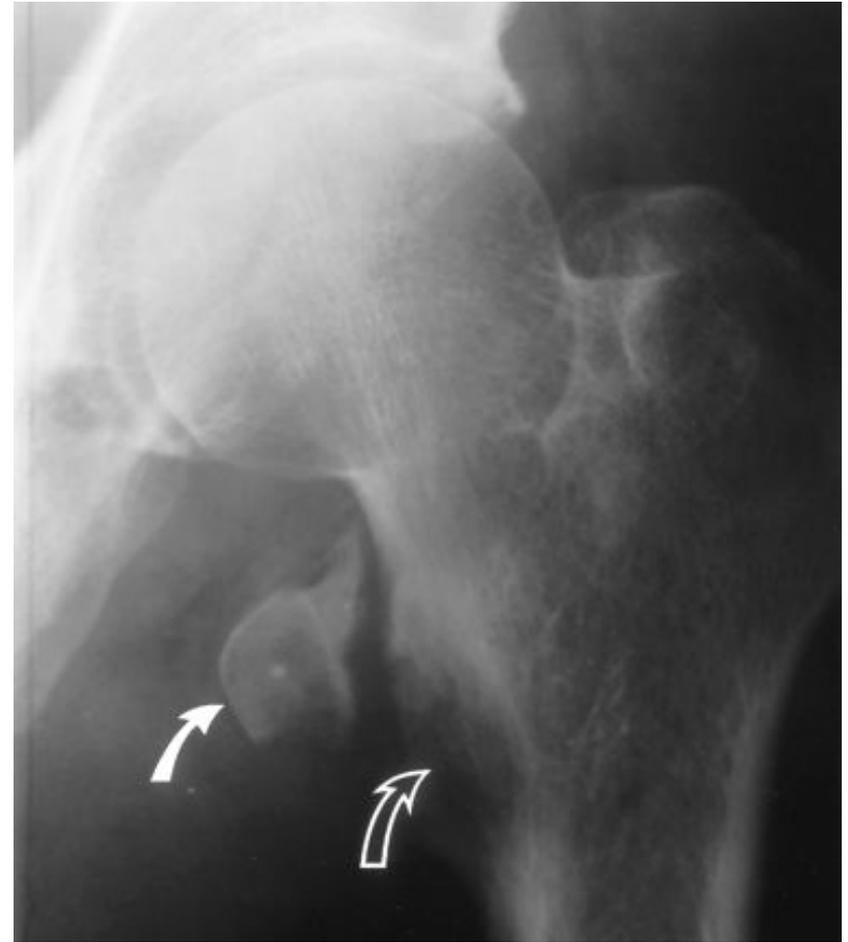

Отрывной перелом малого вертела



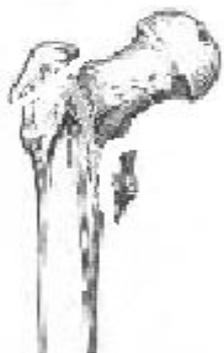

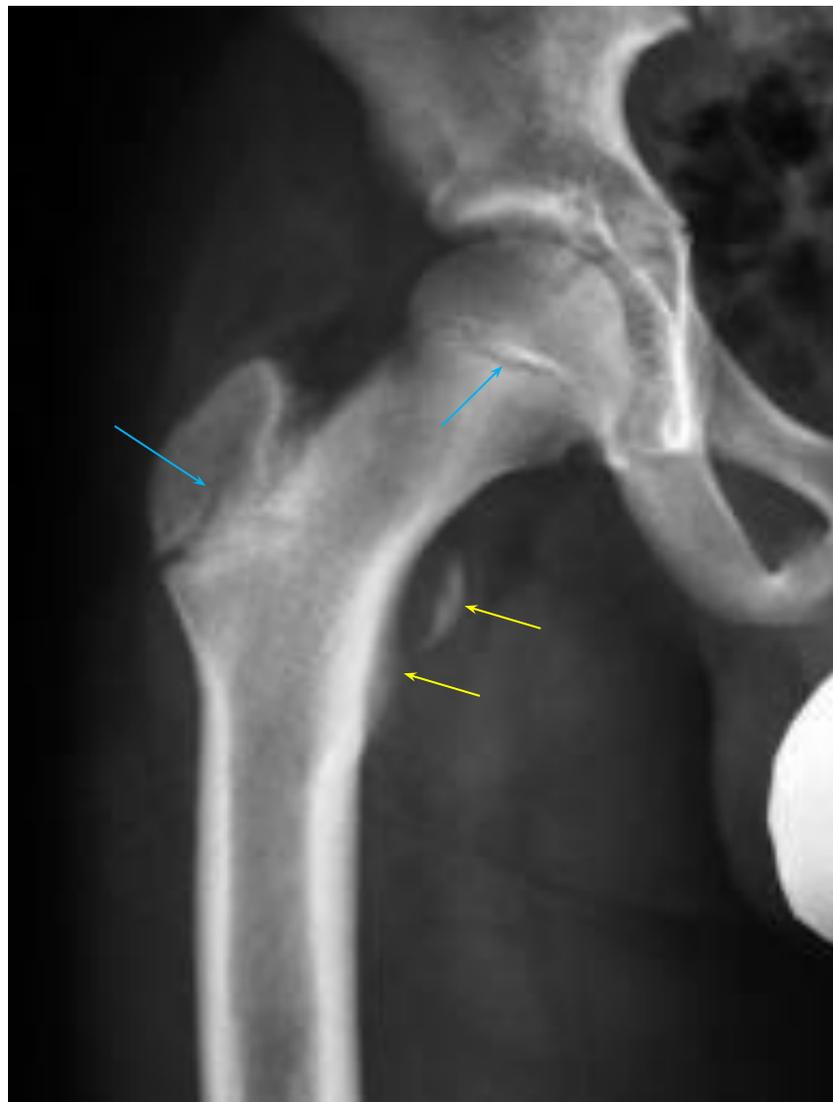

Отрывной перелом большого вертела



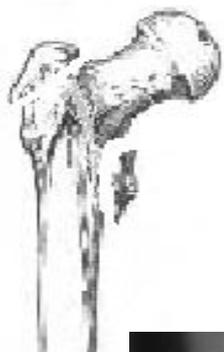

Рентген



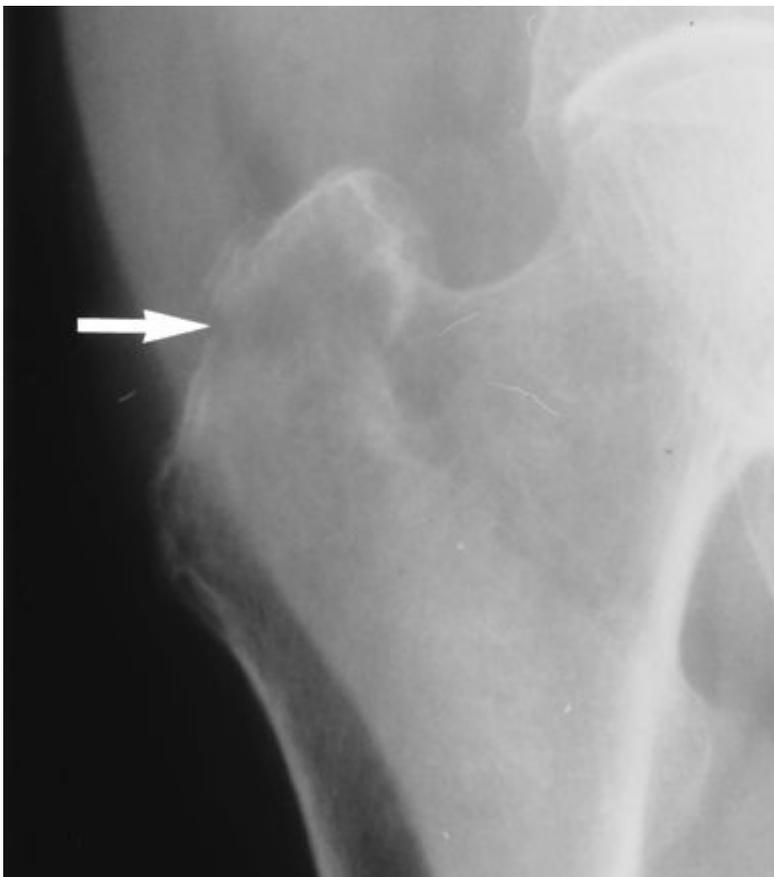

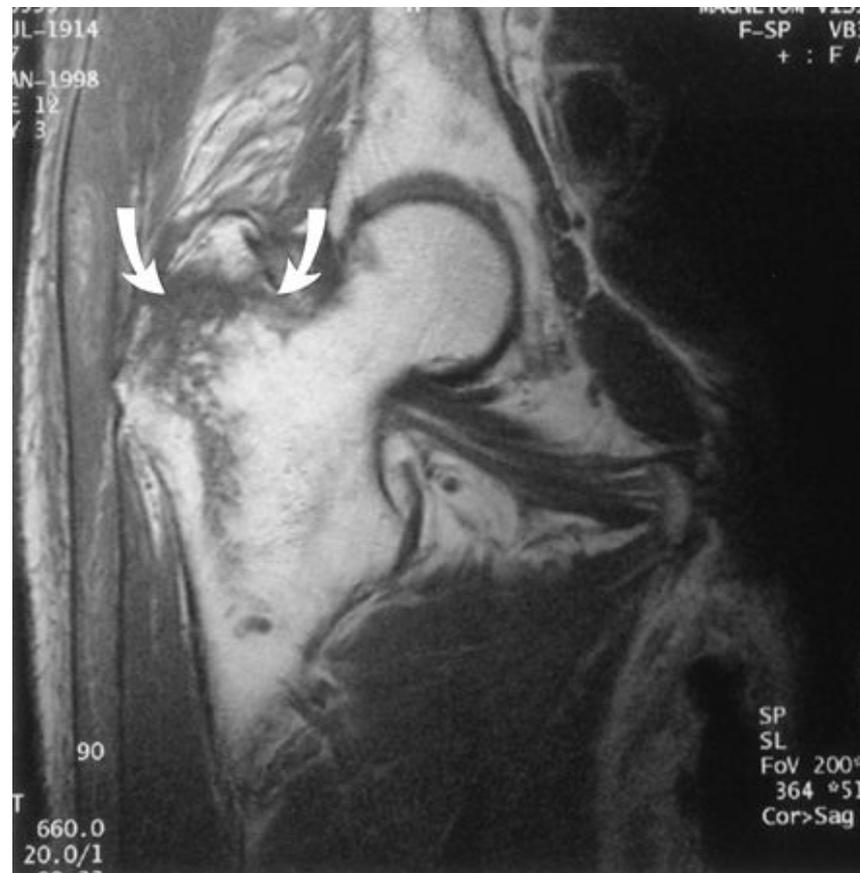

MPT

Винтообразный перелом с/З бедра (A1)



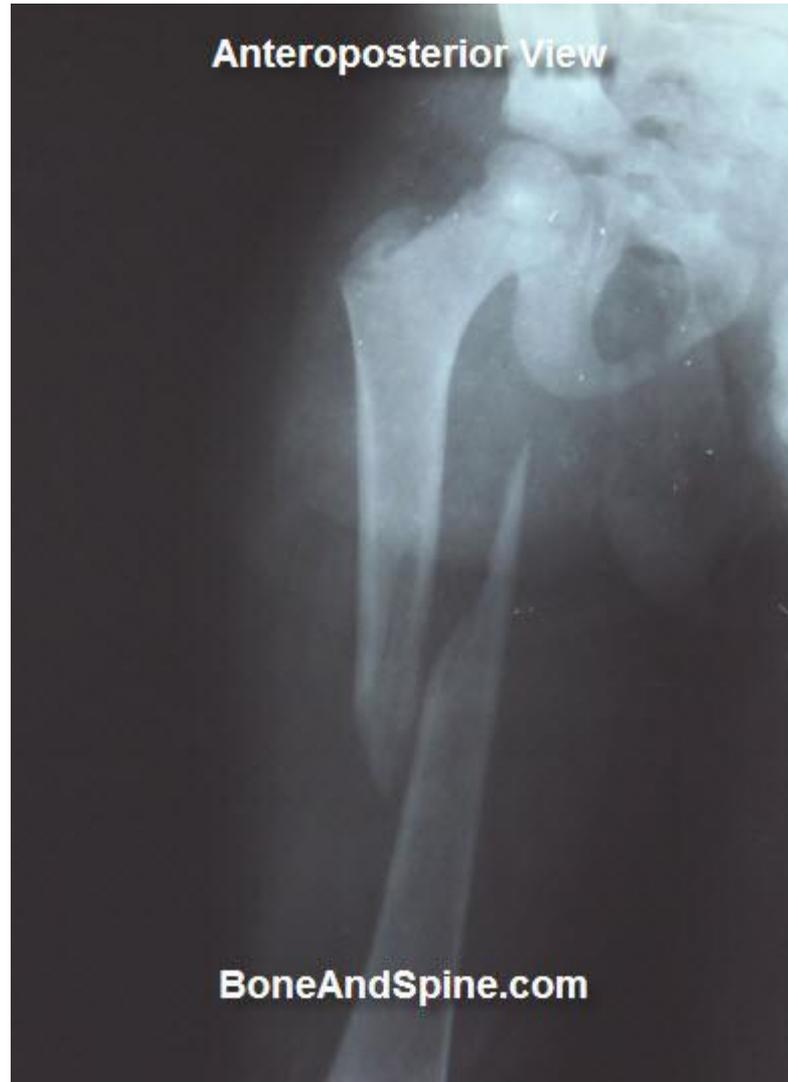

Винтообразный перелом н/З бедра (A1)



Диагностика косого и поперечного перелома диафиза бедра



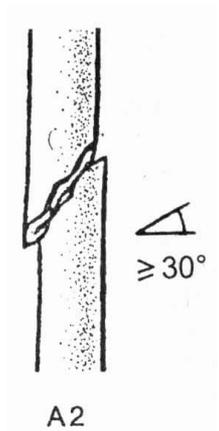

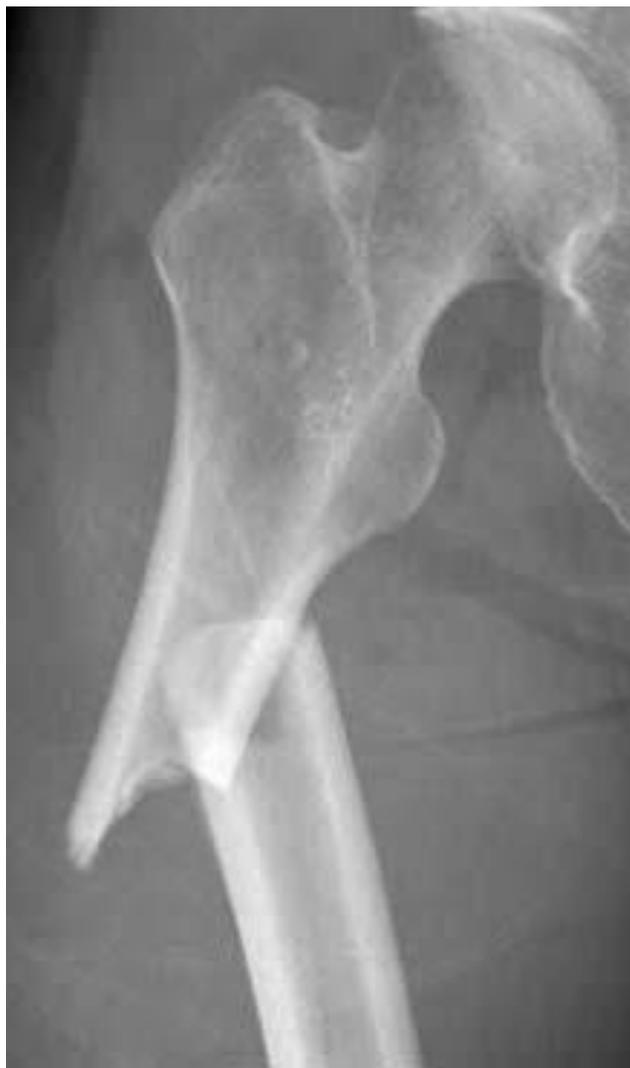

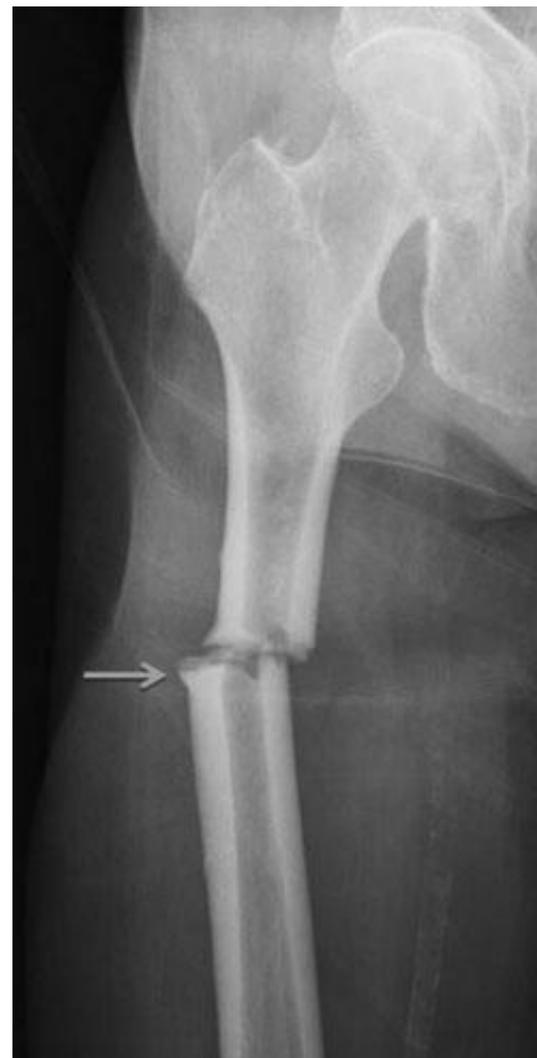

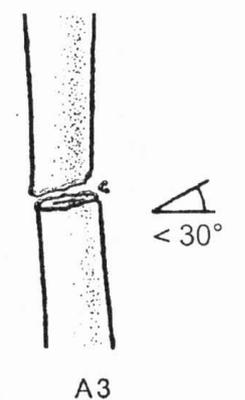

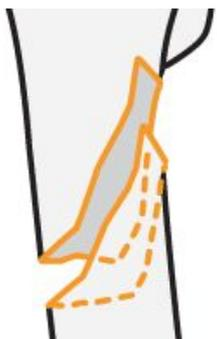

Косой перелом с/3 бедра (A2)



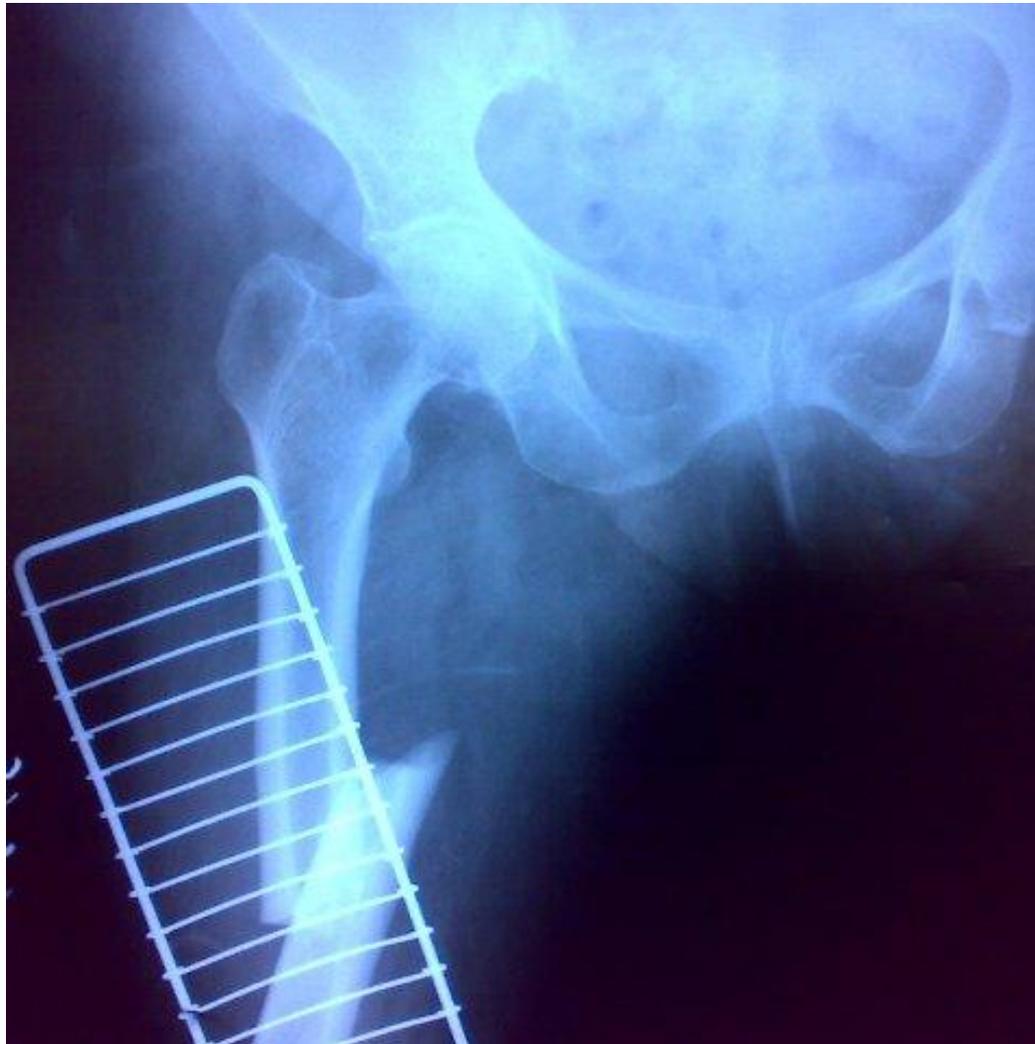

Косой перелом с/3 бедра (A2).

Состояние после внутрикостного кондилоцефалического остеосинтеза гибкими стержнями



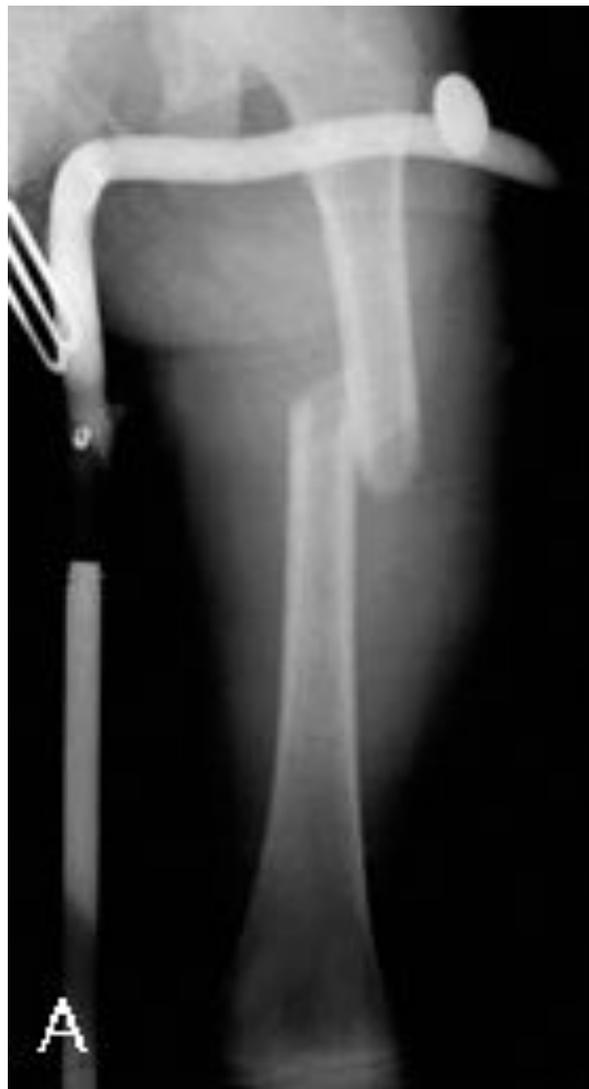

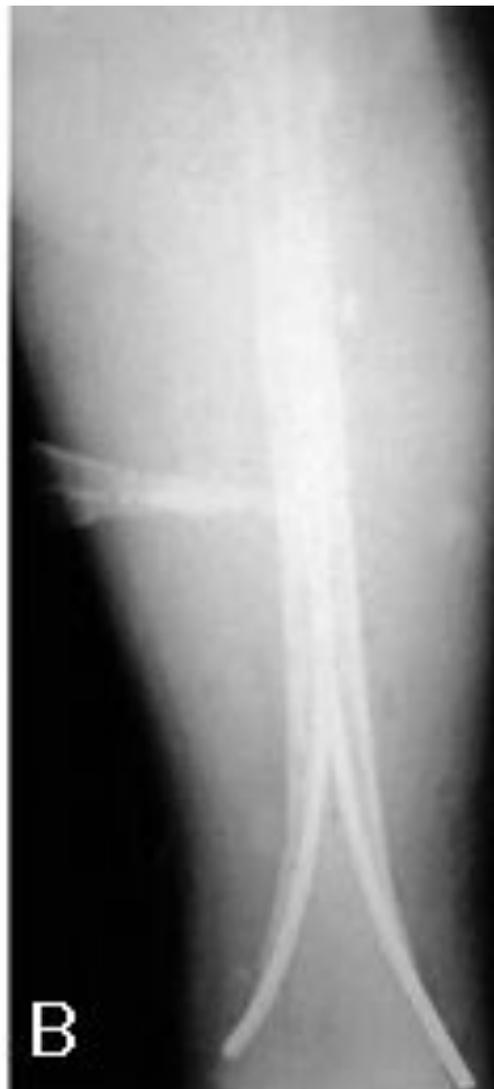

Поперечный перелом с/3 бедра (А3)

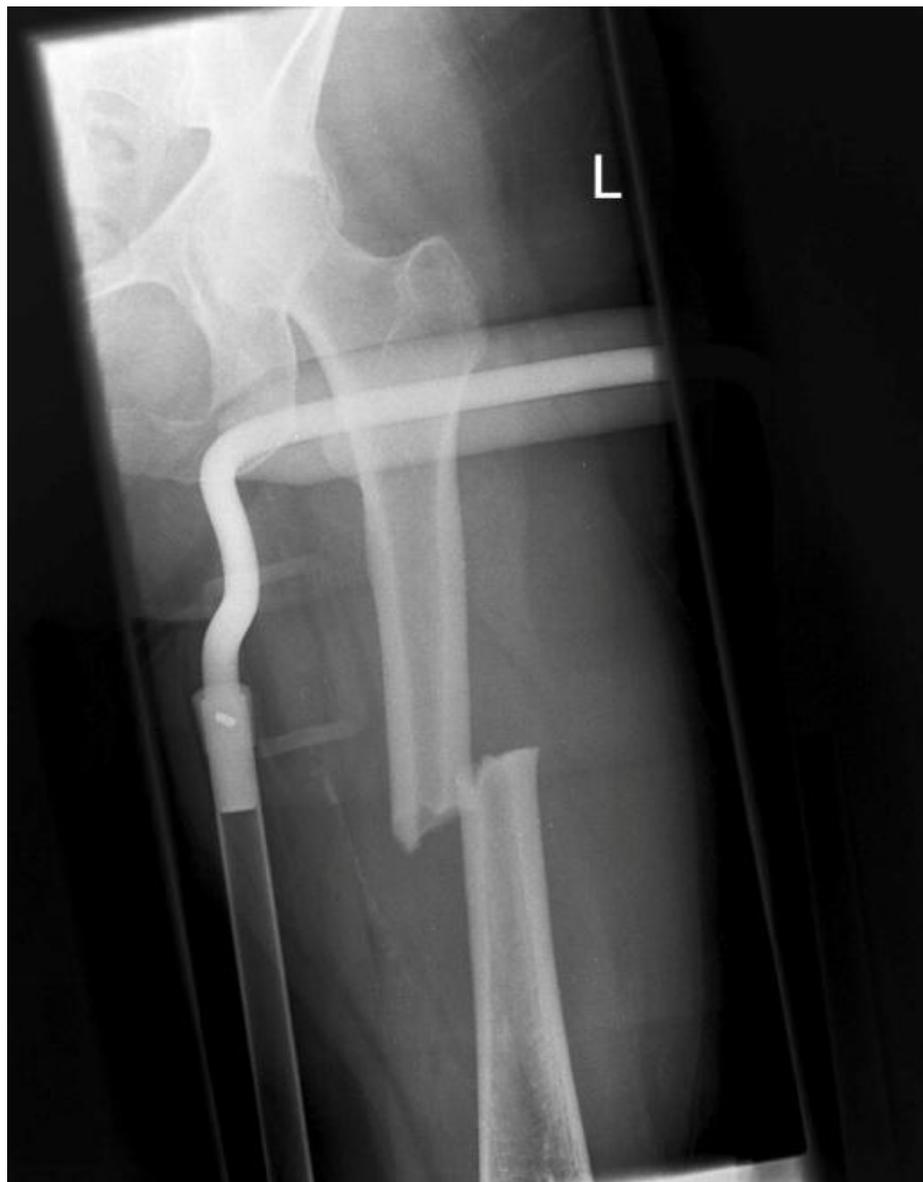

Поперечный перелом н/З бедра (А3)



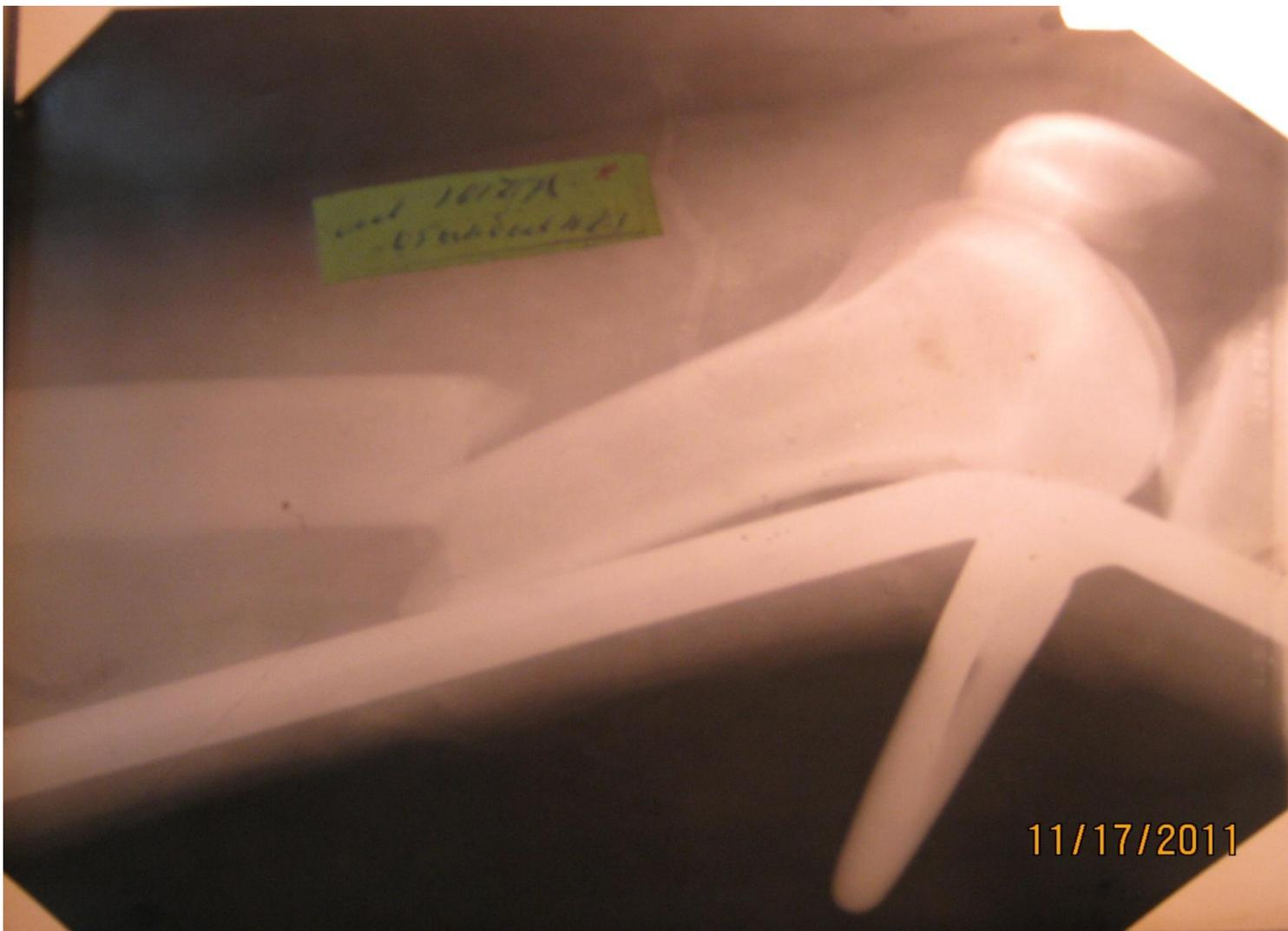

11/17/2011

Диагностика сегментарного и оскольчатого перелома диафиза бедра



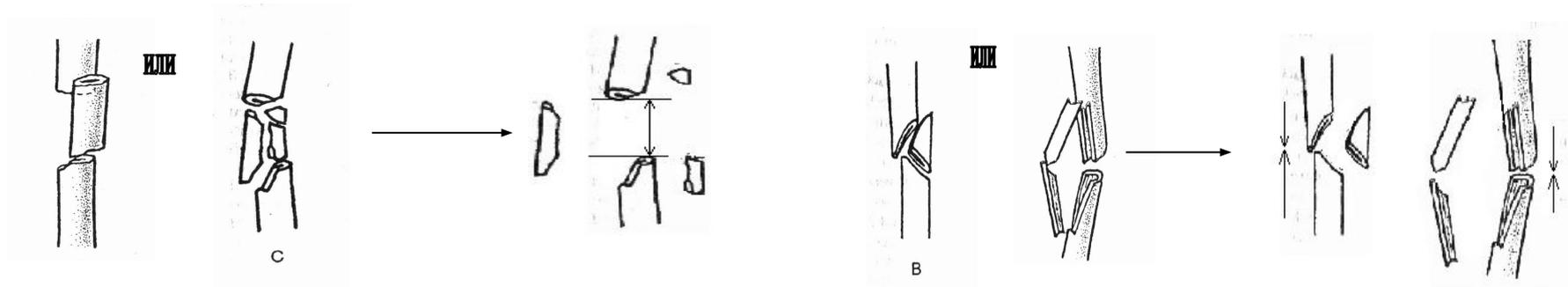

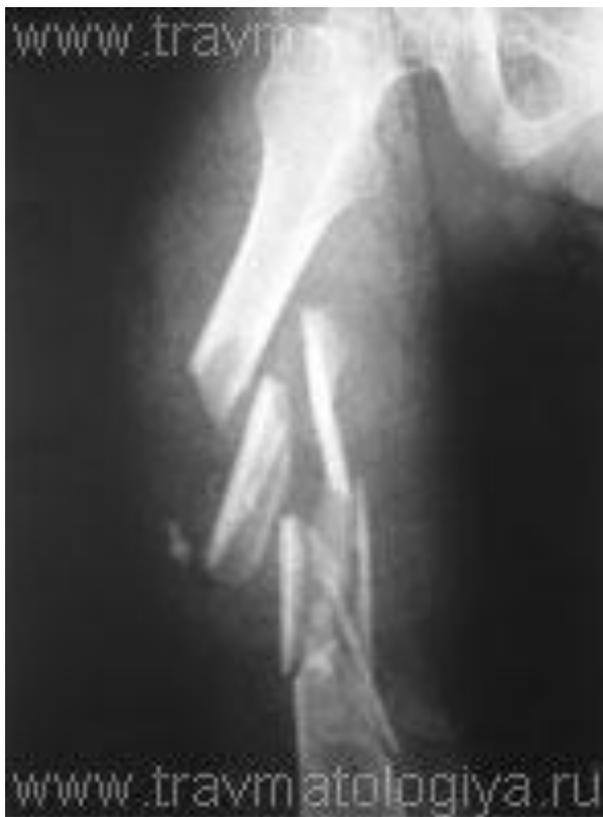

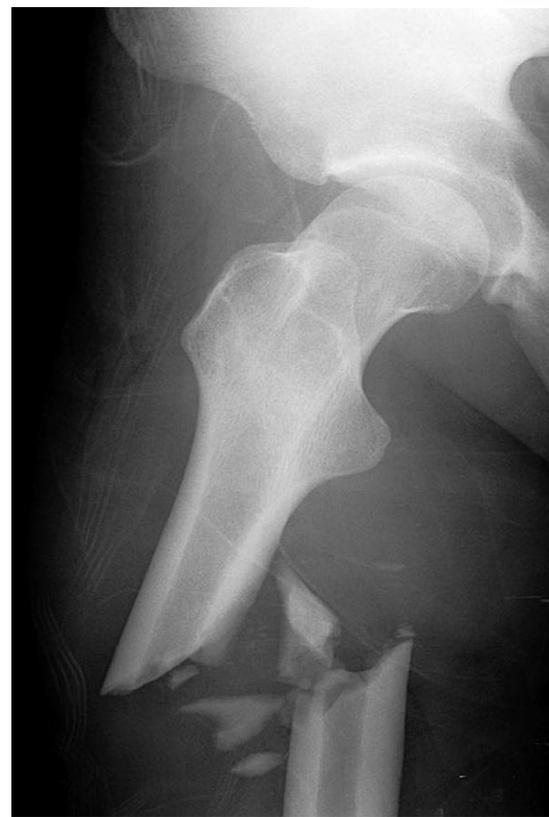

Оскольчатый перелом бедра (В)

в/з



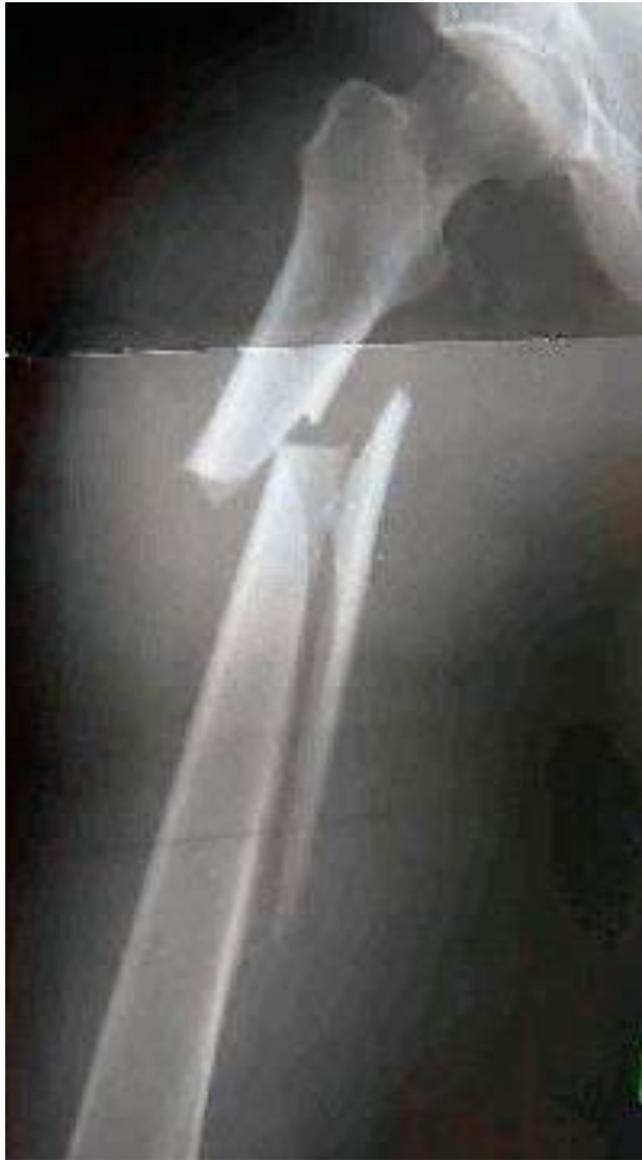

н/з



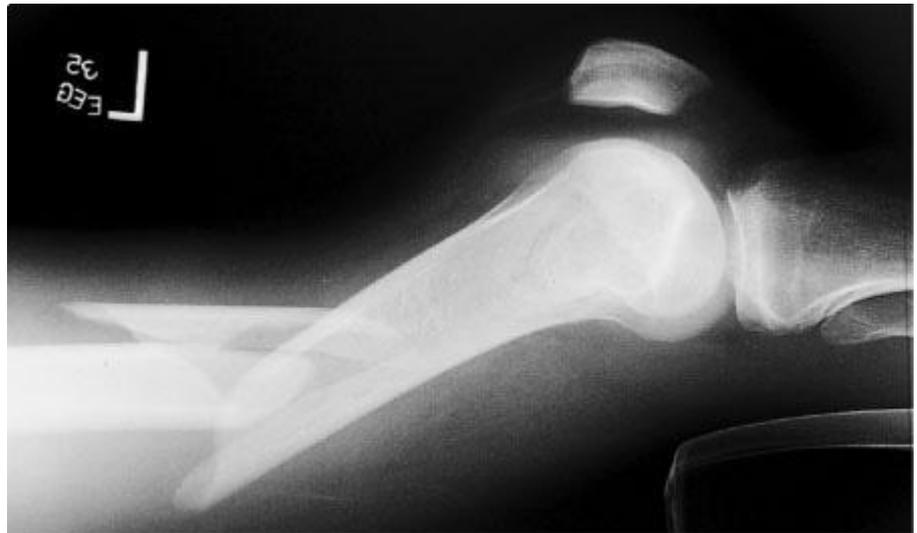

**Сегментарный перелом в/3 бедра (С)
состояние после интрамедуллярного блокируемого
остеосинтеза**

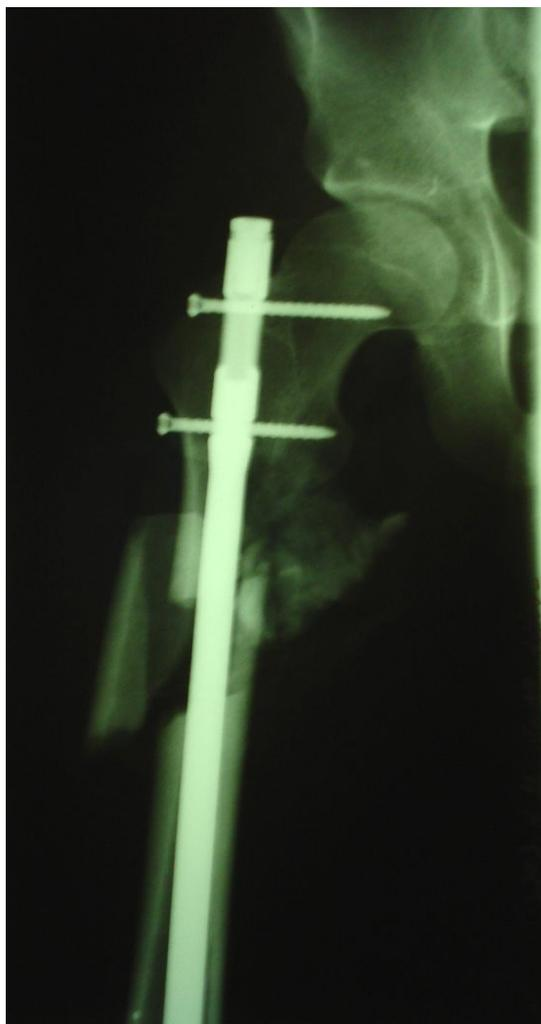

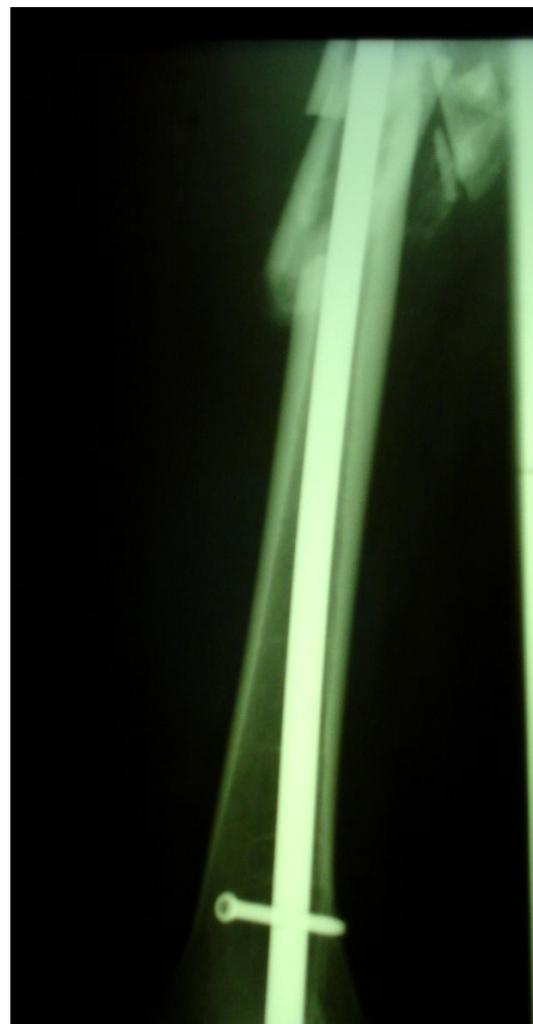

Сегментарный перелом с/З бедра (С) состояние после чрескостного стержневого

остеосинтеза



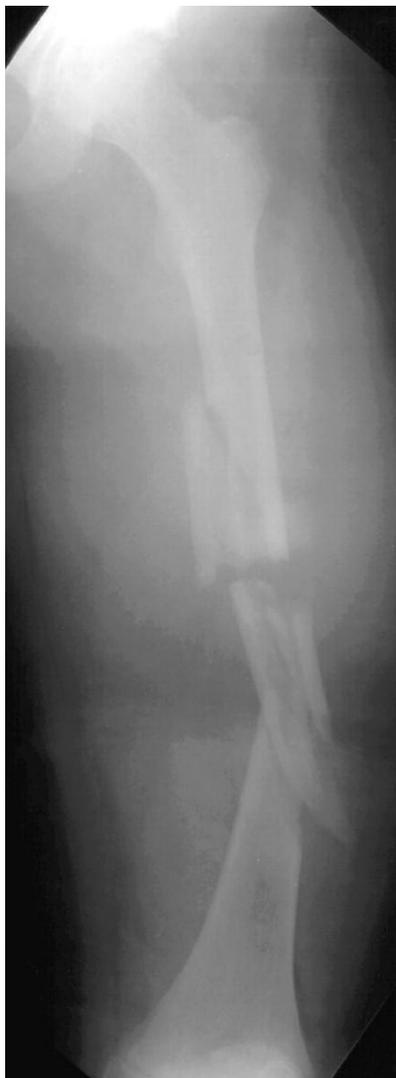

A



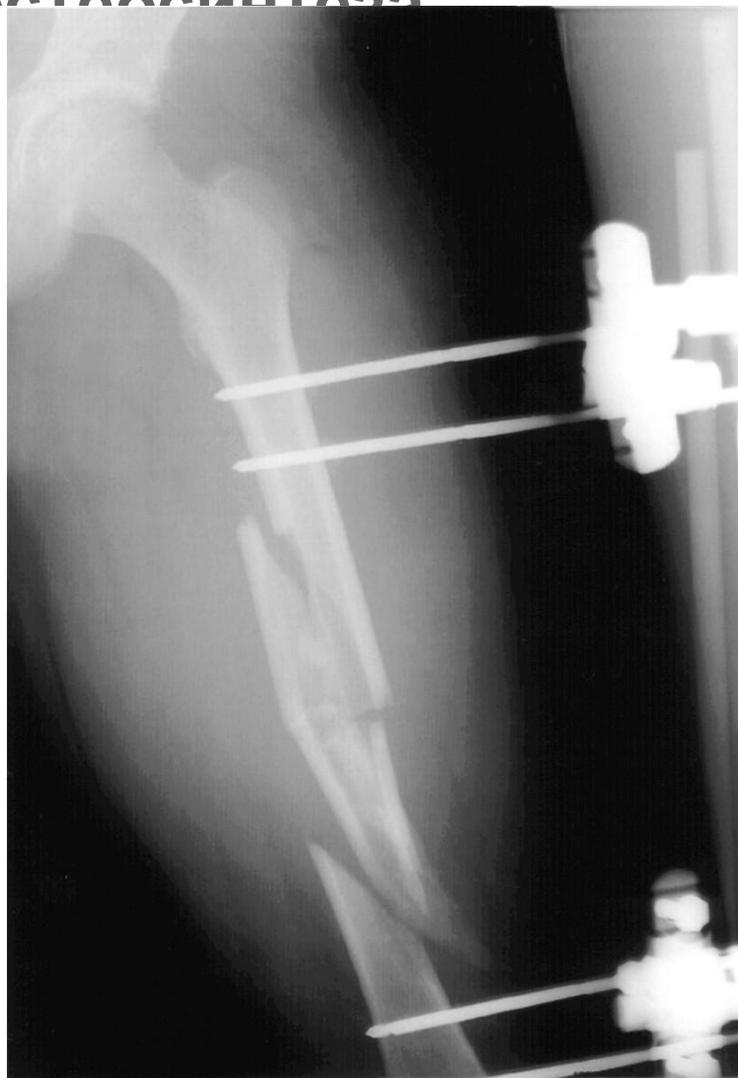

B

Сегментарный перелом в/3 и с/3 бедра (С)



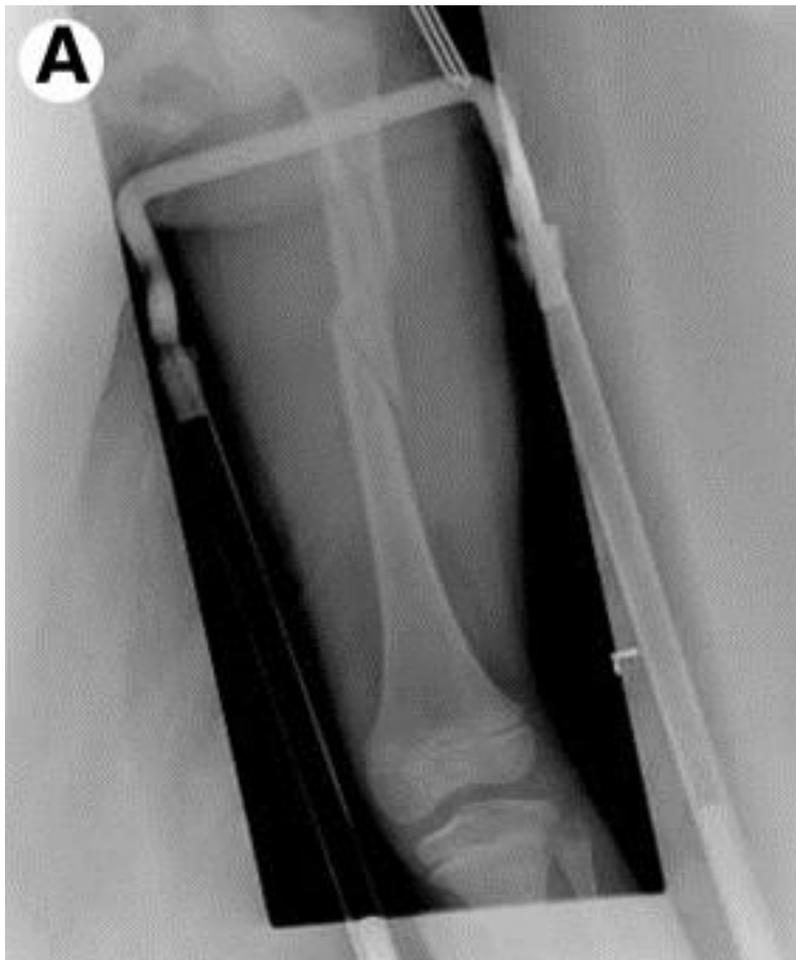

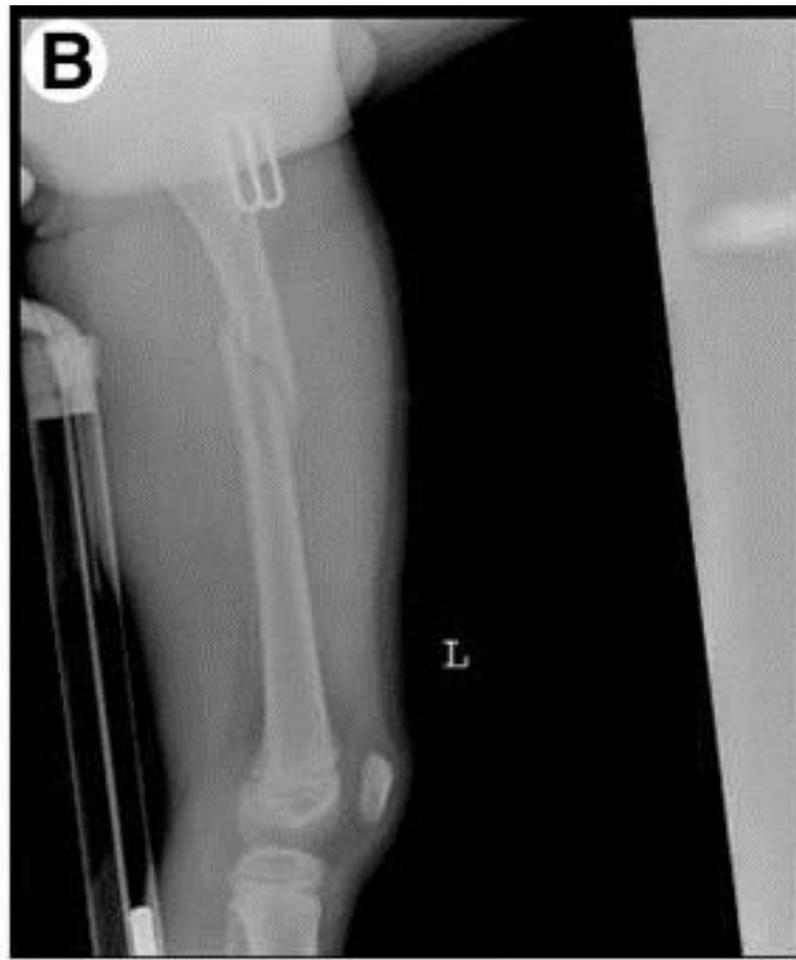

Сегментарный перелом в/з и с/З бедра (С) состояние после накостного остеосинтеза



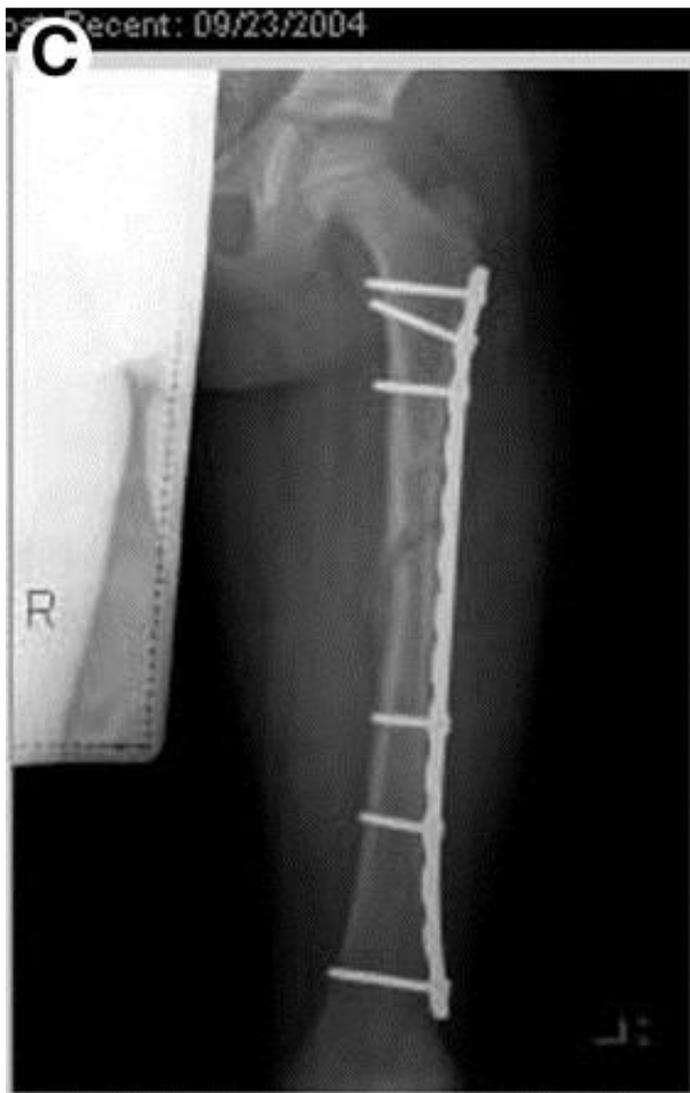

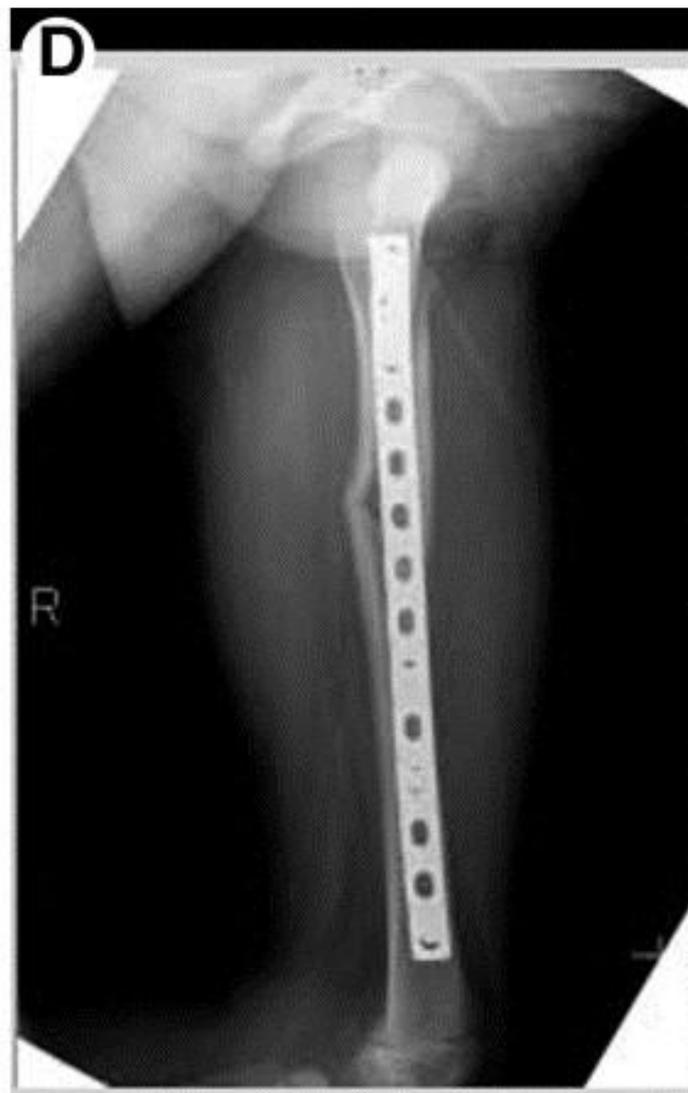

Срастающийся перелом в/3 бедра



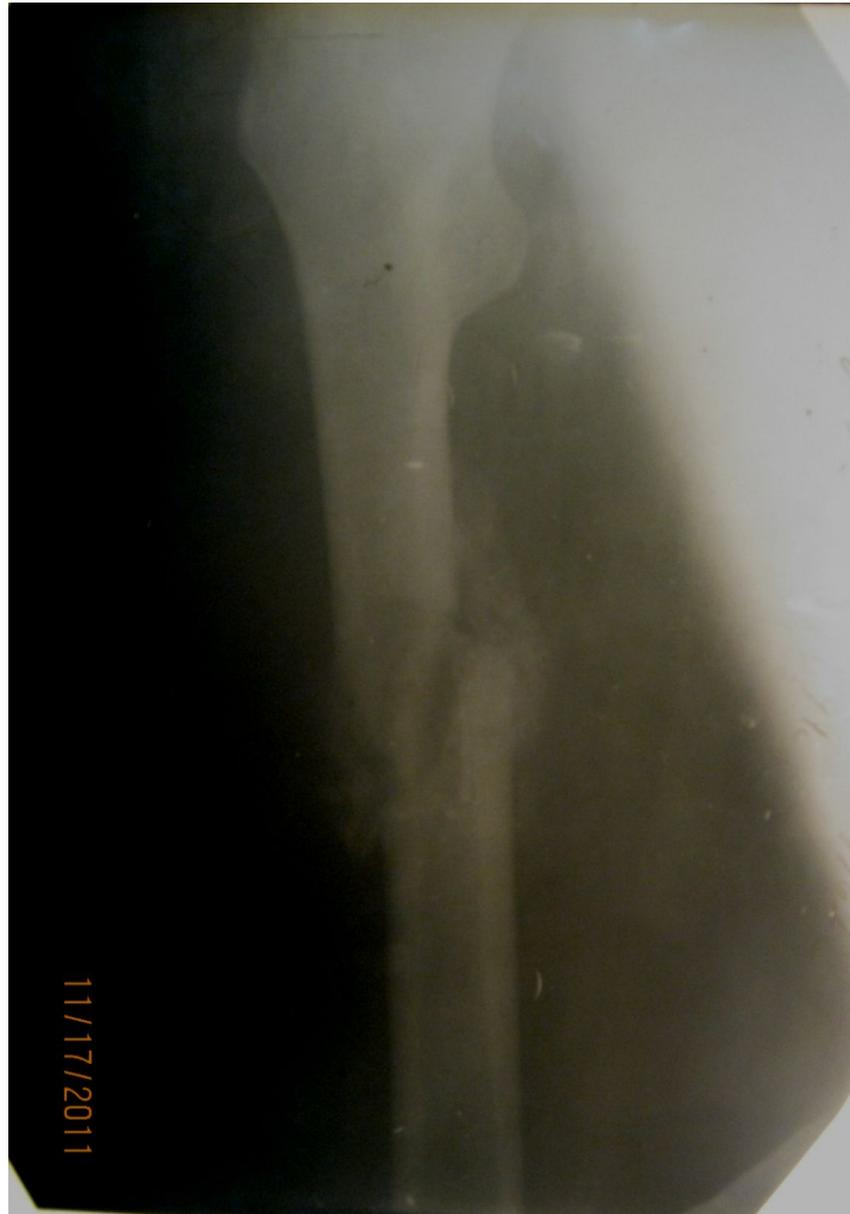

Сросшийся надмыщелковый перелом бедра, состояние после накостного остеосинтеза



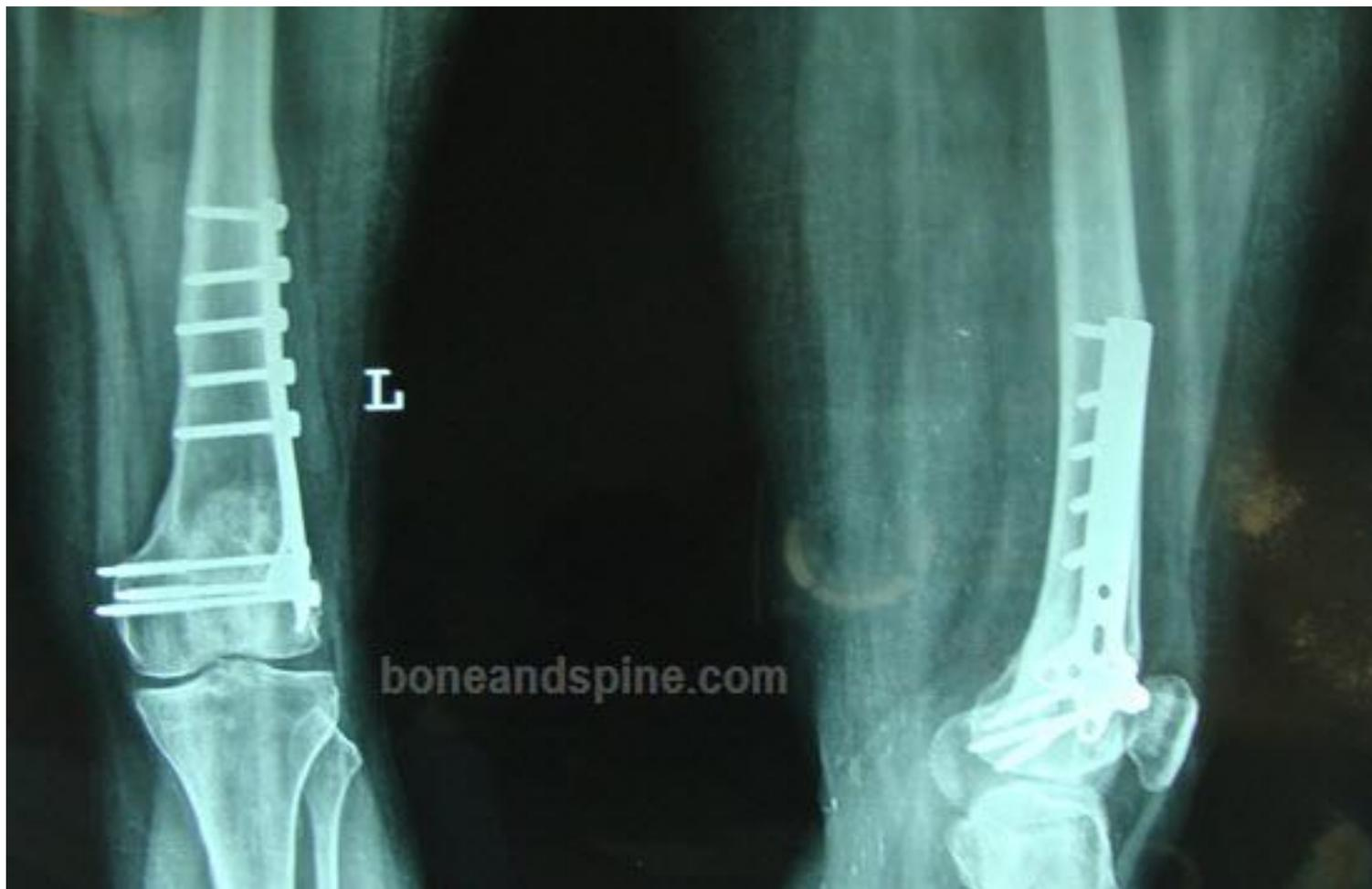

Срастающийся перелом н/З бедра, состояние после чрескостного спице- стержневого остеосинтеза



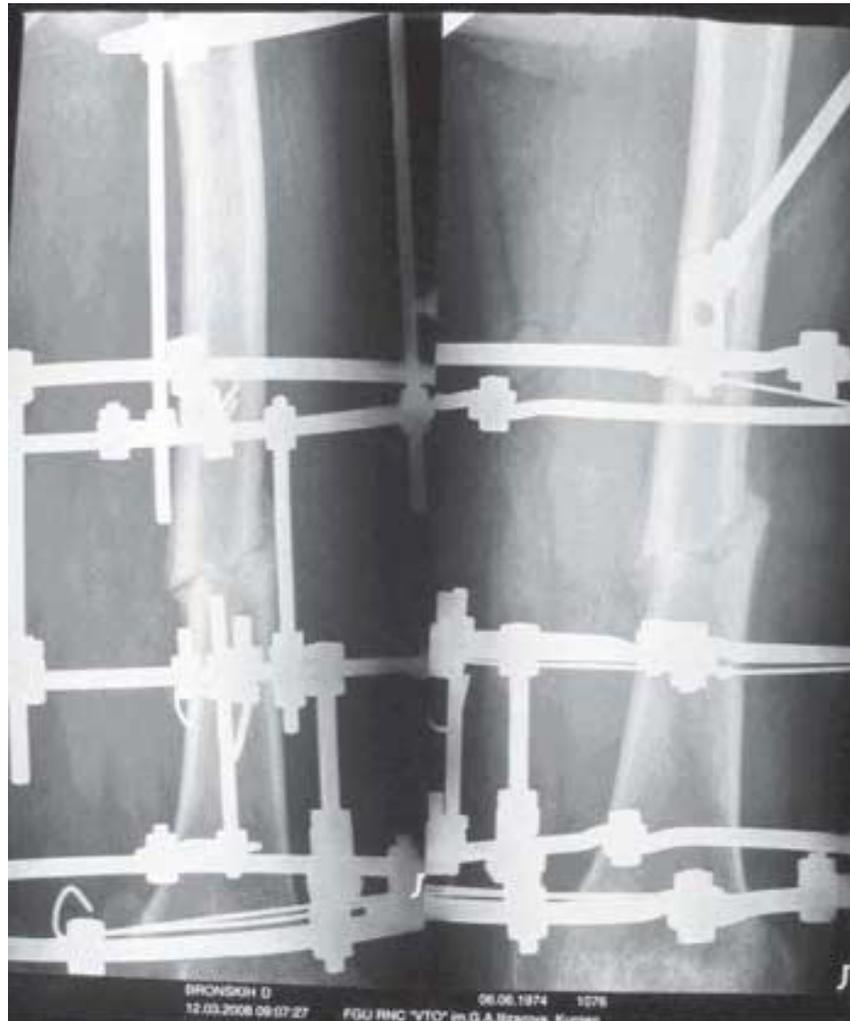

**Срастающийся перелом н/З бедра,
состояние после внутрикостного блокируемого
osteosинтеза (штифт RFN)**



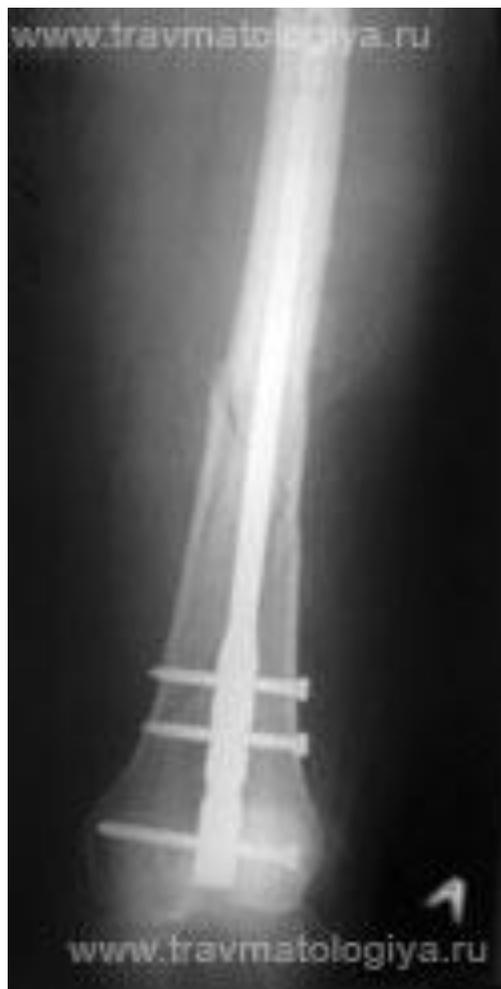

**Сросшийся перелом с/3 бедра,
состояние после внутрикостного блокируемого
остеосинтеза**



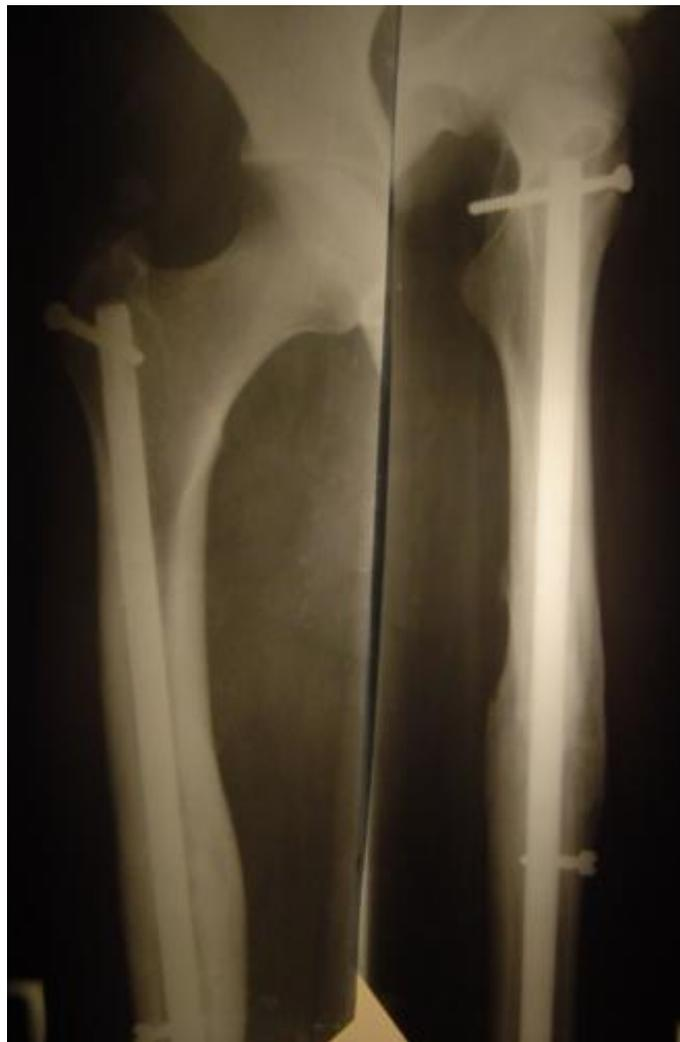

**Оскольчатый надмыщелковый перелом бедра,
состояние после внутрикостного
кондилоцефалического остеосинтеза гибкими
штифтами**



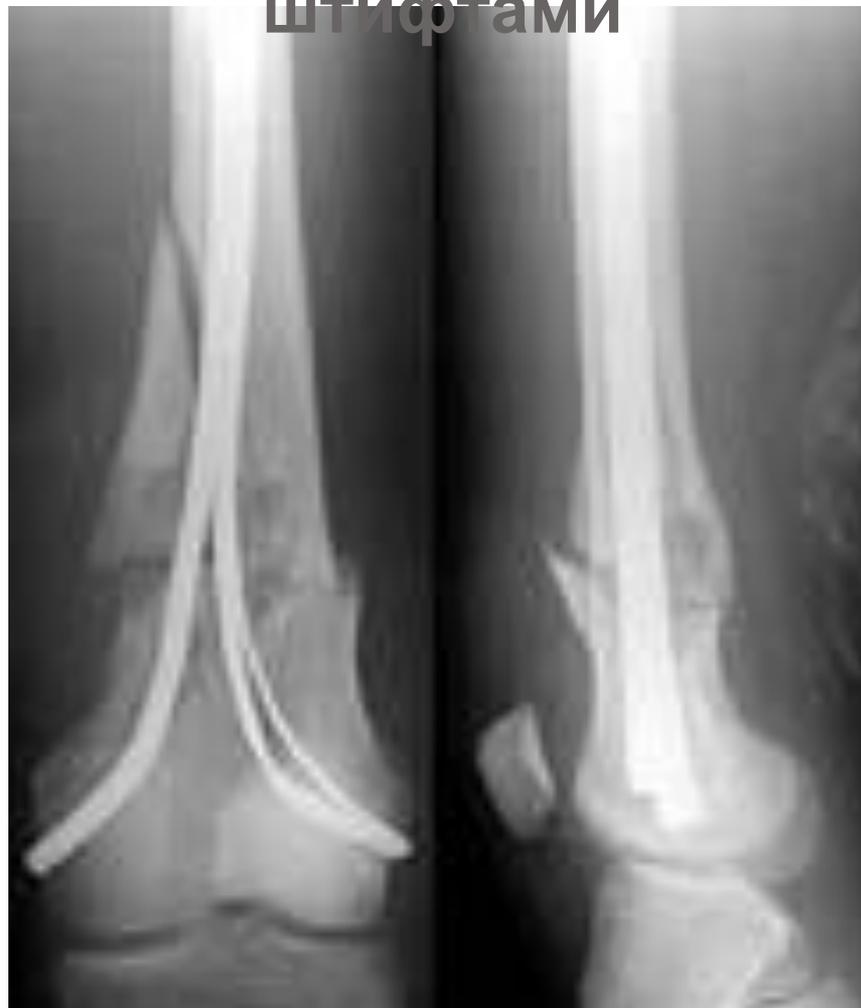

**Срастающийся поперечный перелом в/3 бедра,
состояние после внутрикостного блокируемого
osteosинтеза (штифт PFN)**



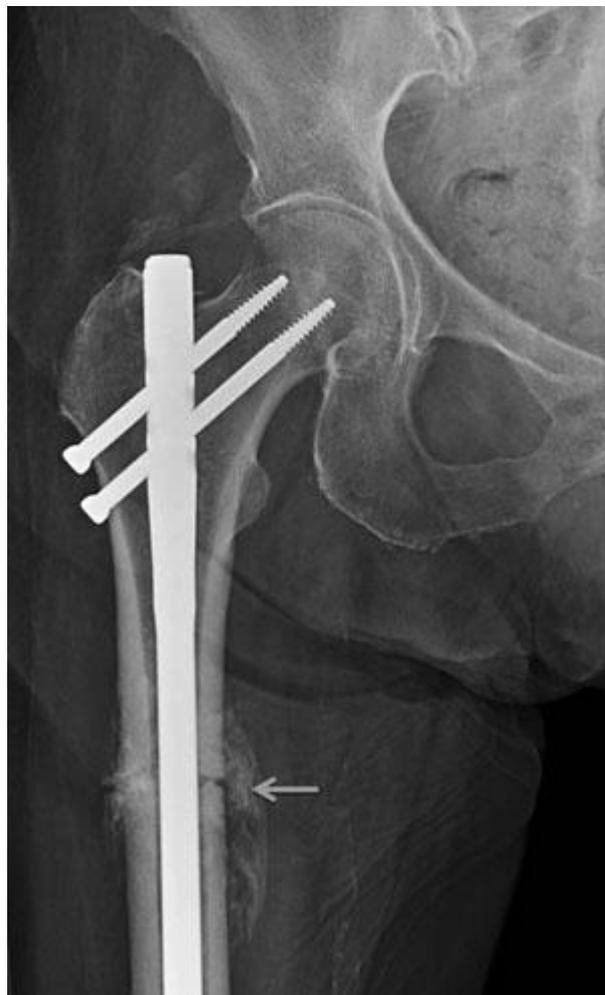

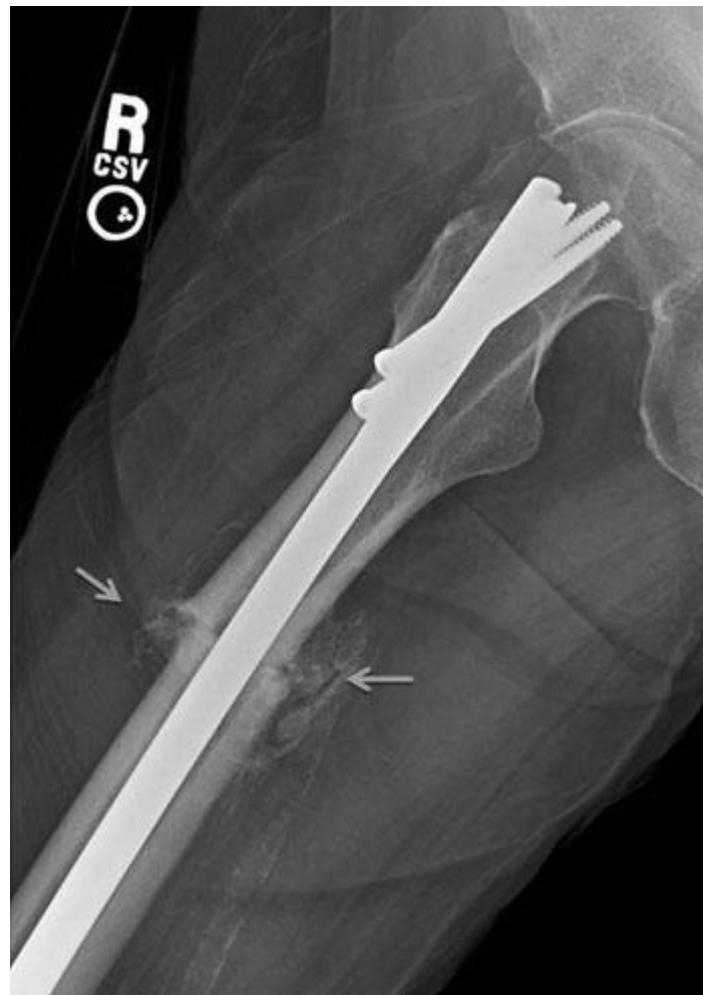

Однополюсное эндопротезирование тазобедренного сустава



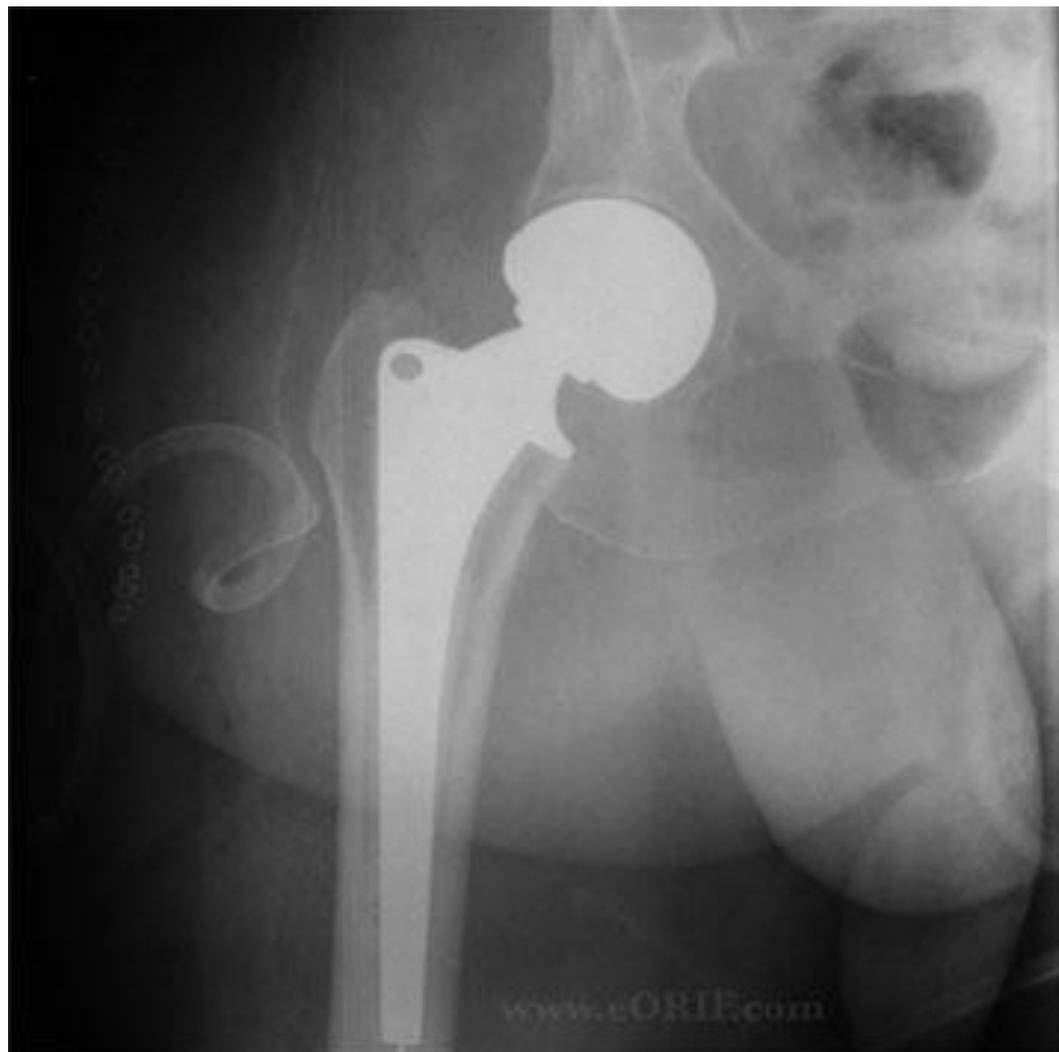

Состояние после двухполюсного цементного эндопротезирования тазобедренного сустава

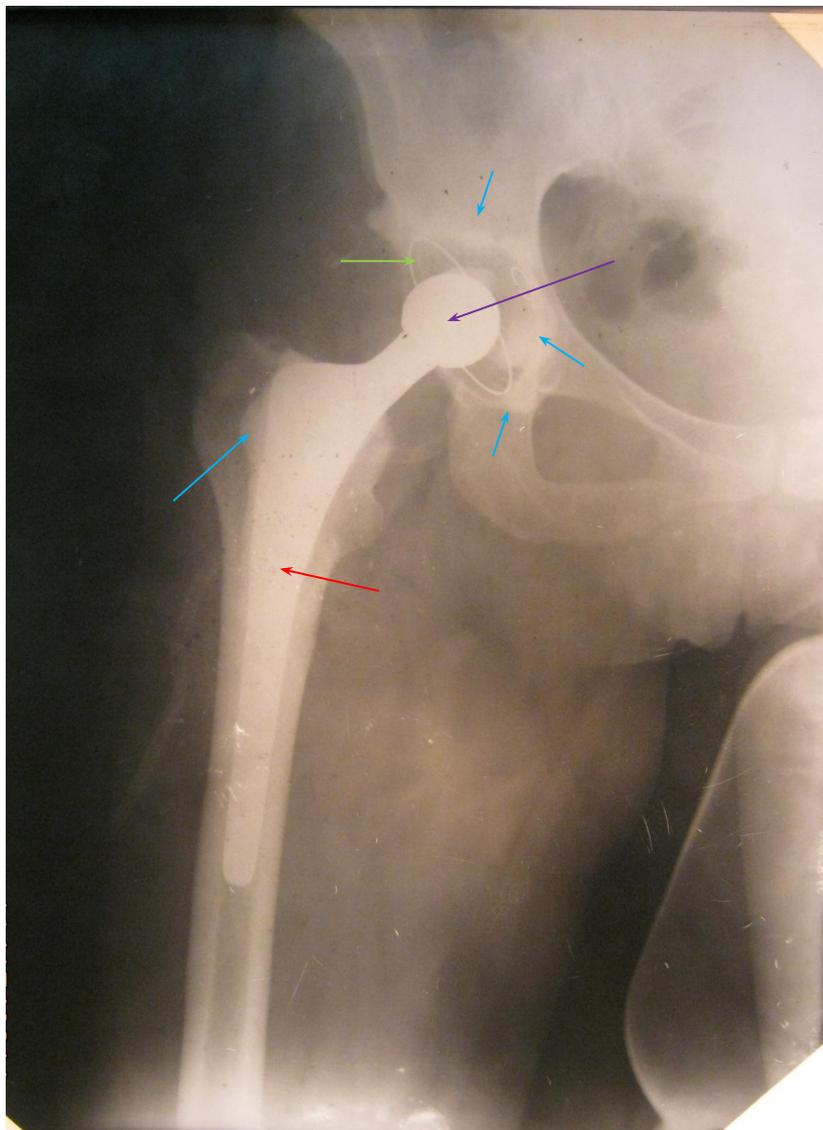

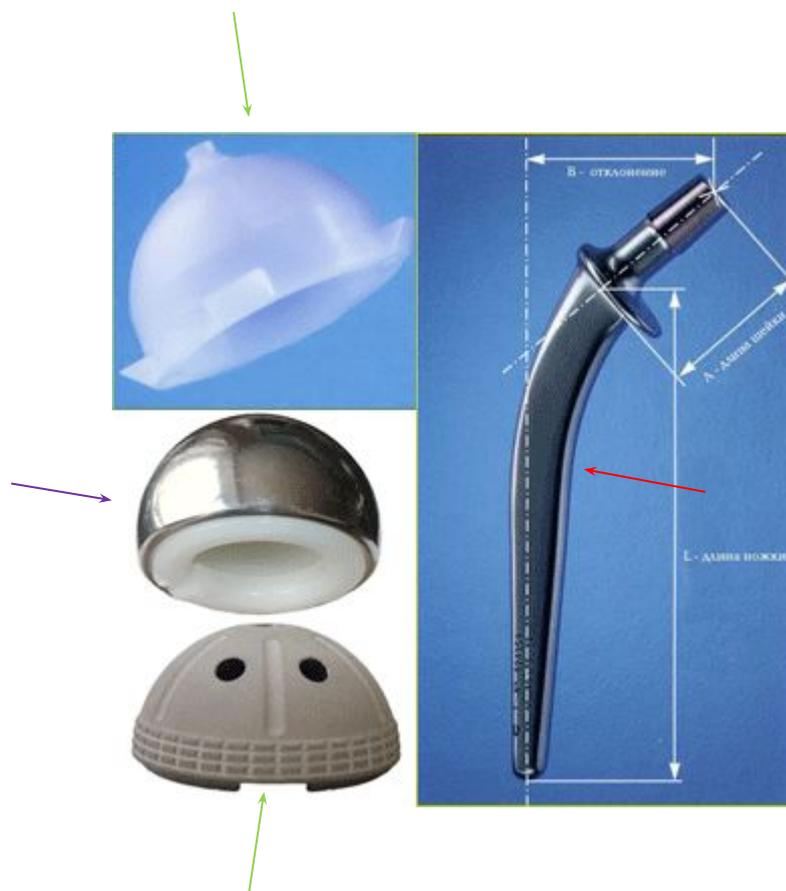

**Перипротезный перелом, состояние после
двухполюсного эндопротезирования тазобедренного
сустава
(эндопротез на короткой ножке)**

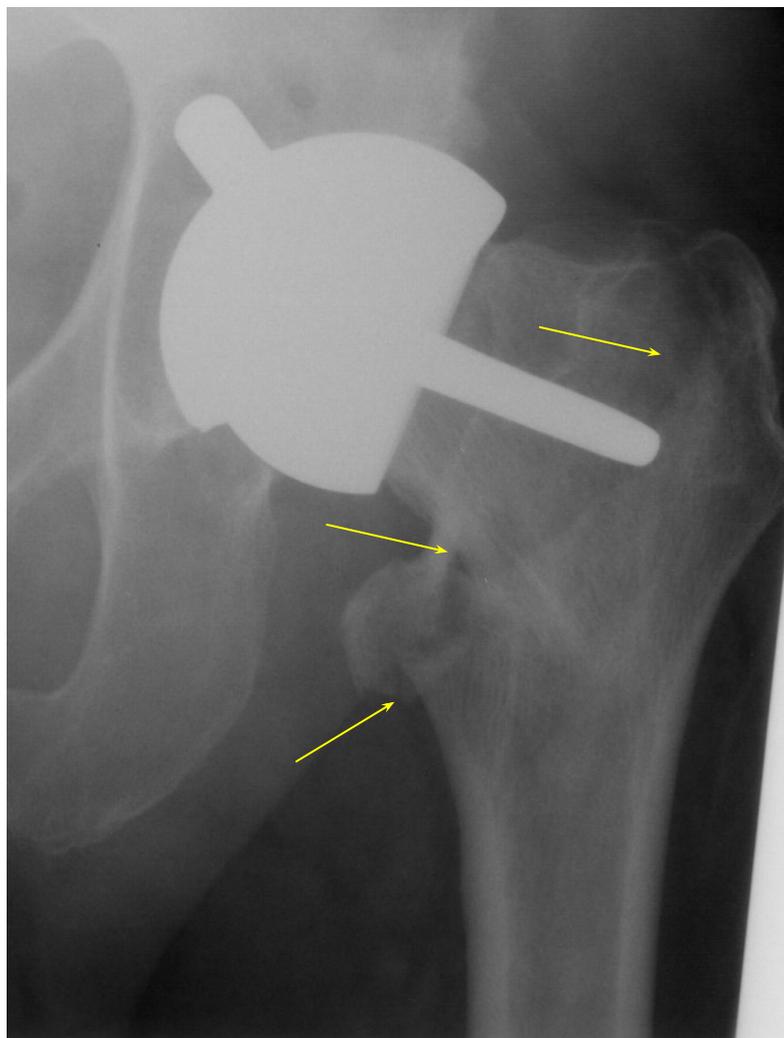

Верхний вывих левого эндопротеза, перипротезный перелом.

Состояние после двустороннего двухполюсного безцементного эндопротезирования тазобедренных



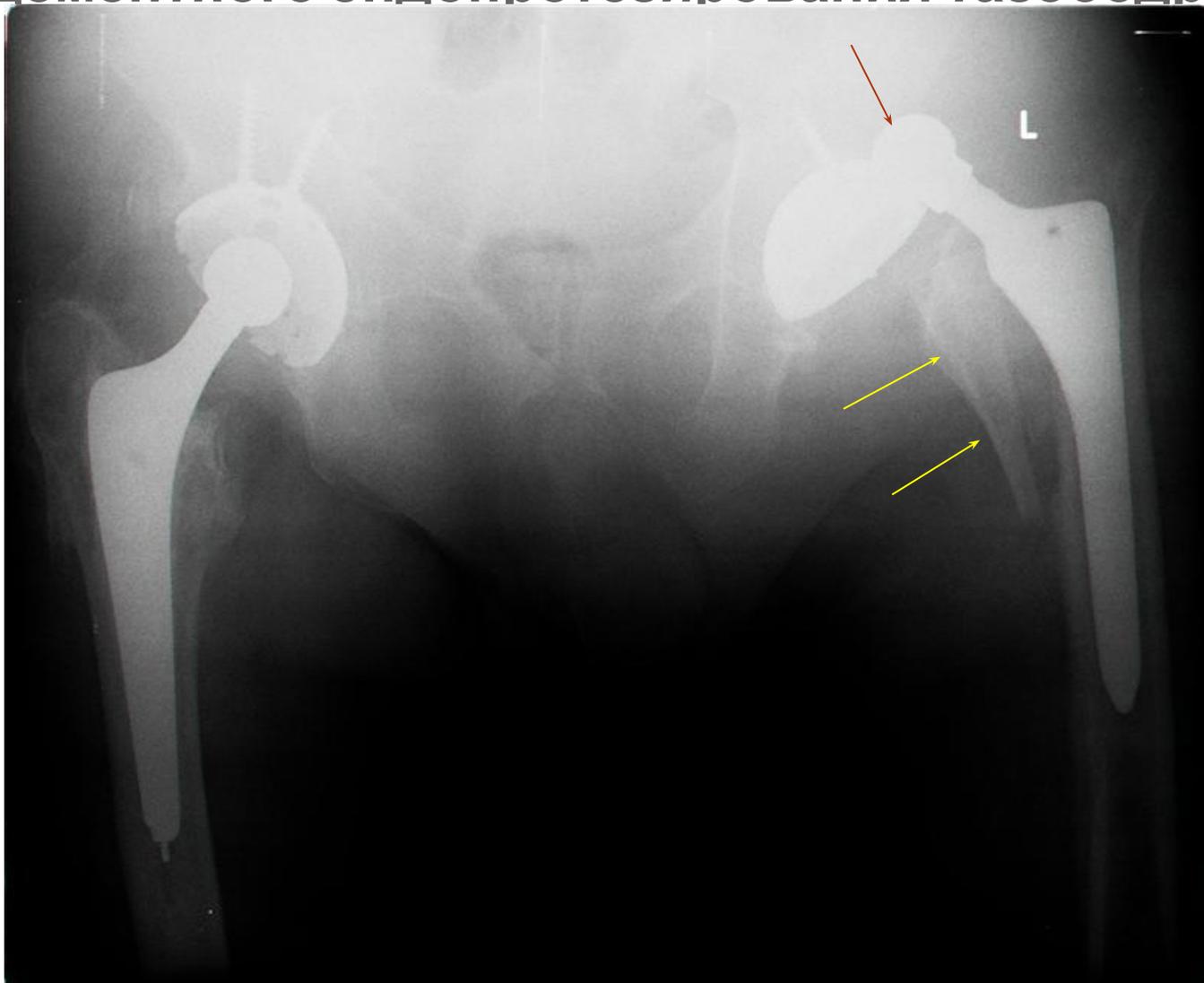

Подвздошный (задне-верхний) вывих бедра



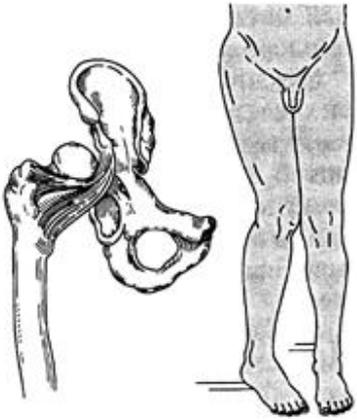

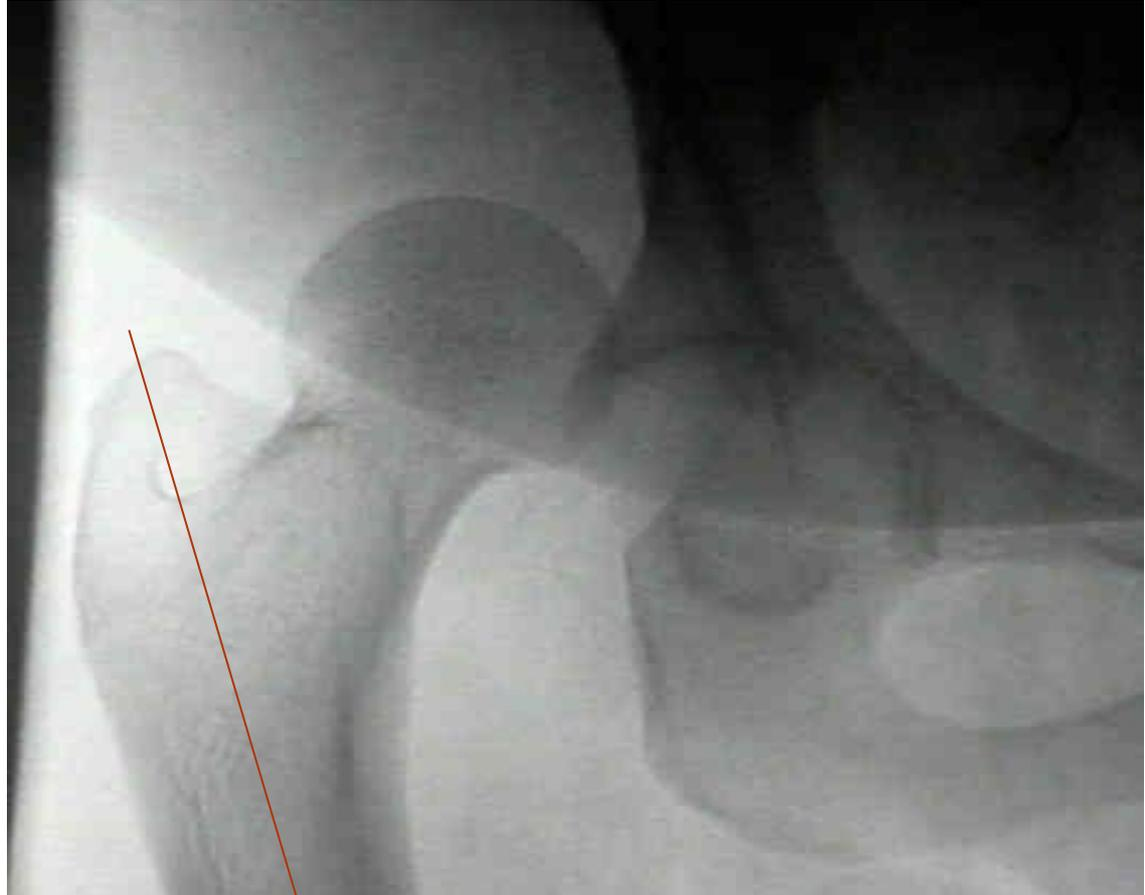

Запирательный (передне-нижний) вывих бедра



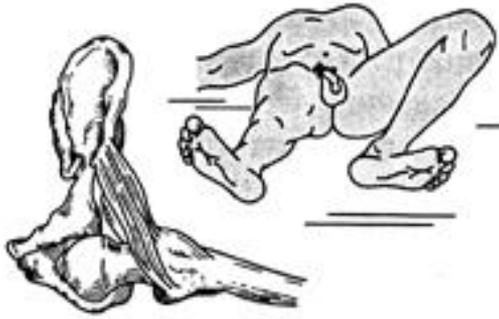

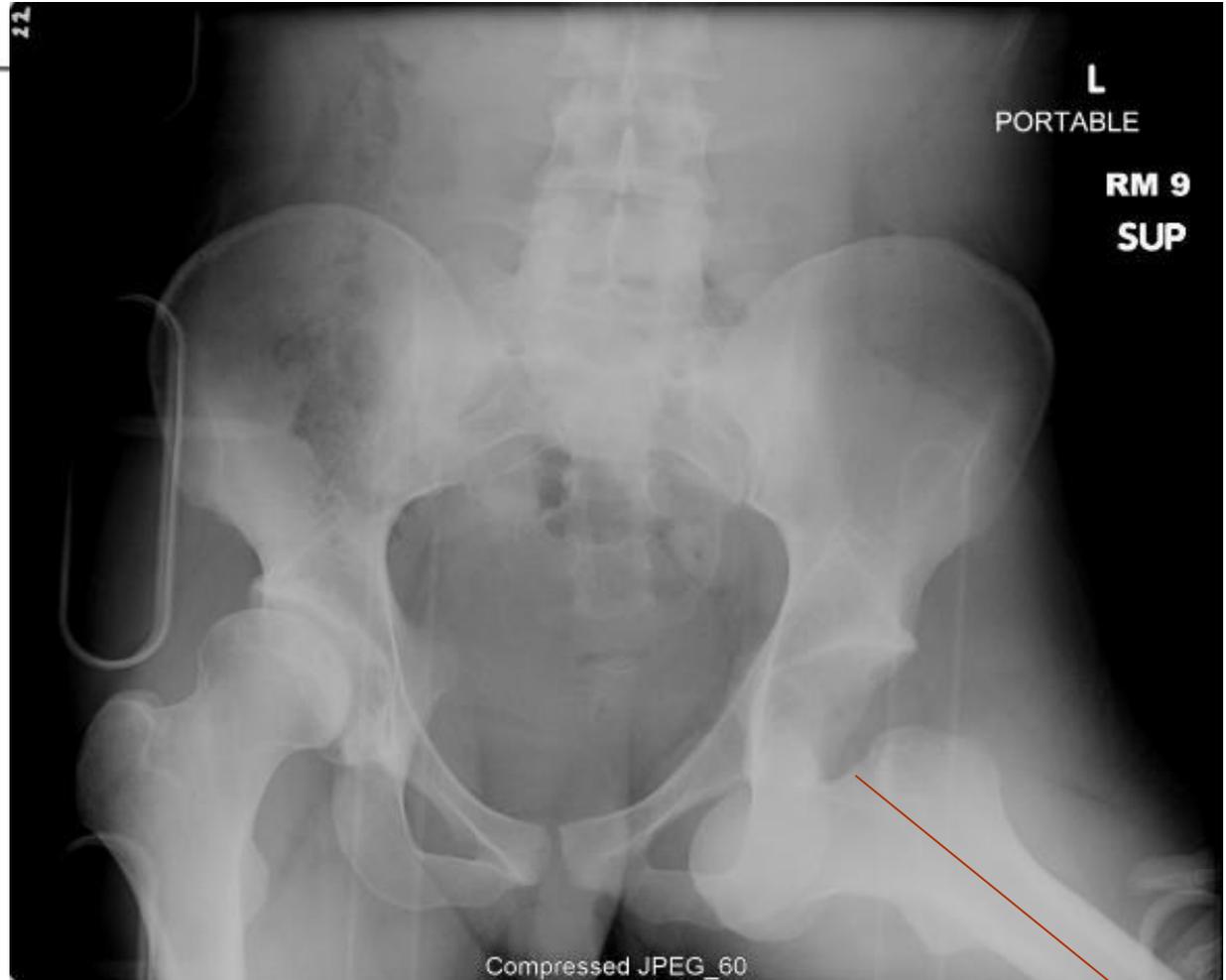

Compressed JPEG_60

Перелом заднего края вертлужной впадины с подвздошным вывихом бедра



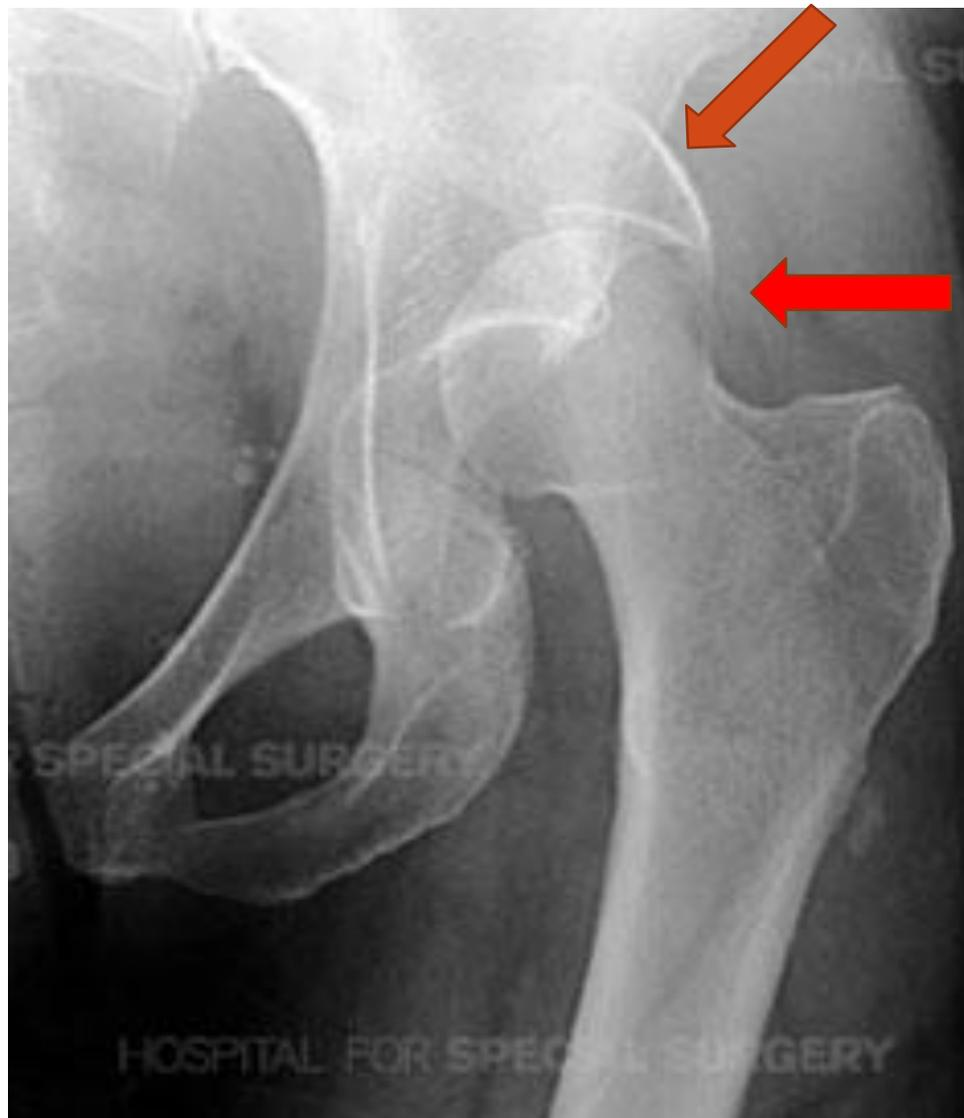

Спасибо за внимание !