

# **СКЕЛЕТ ВЕРХНИХ И НИЖНИХ КОНЕЧНОСТЕЙ**

---

# СКЕЛЕТ ВЕРХНЕЙ КОНЕЧНОСТИ ВИД СПЕРЕДИ

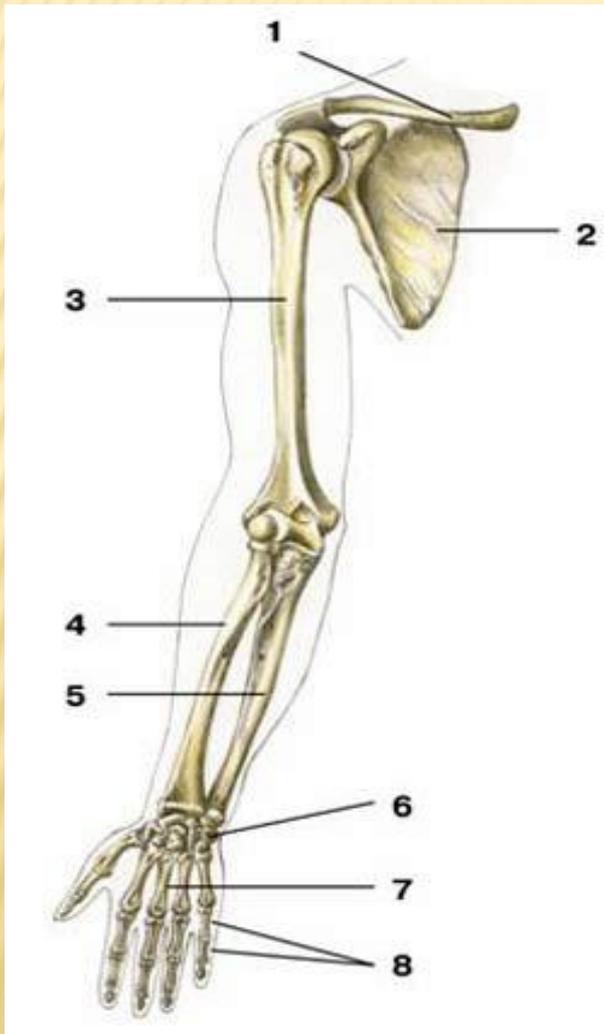

Рис.1

1 – ключица;

2 – лопатка;

3 - плечевая кость;

4 - лучевая кость;

5 - локтевая кость;

6 - кости запястья;

7 - пястные кости;

8 - фаланги пальцев

# КЛЮЧИЦА (CLAVICULA)



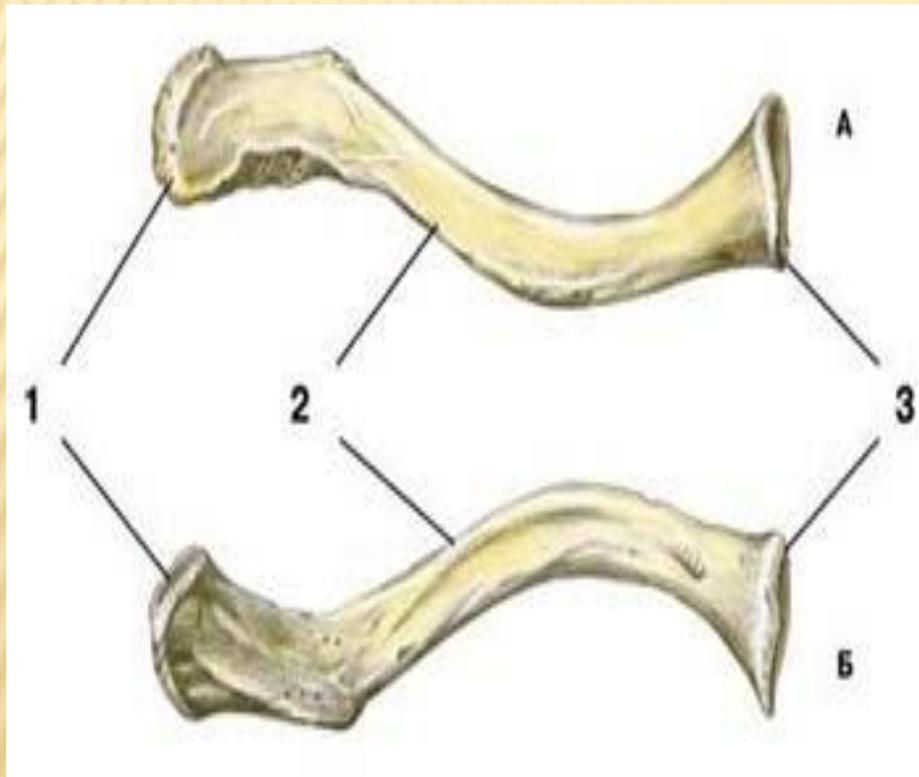

**Рис. 2**

**А - вид сверху;**

**Б - вид снизу:**

**1 - акромиальный  
конец;**

**2 - тело;**

**3 - грудинный конец**

# ЛОПАТКА (SCAPULA)



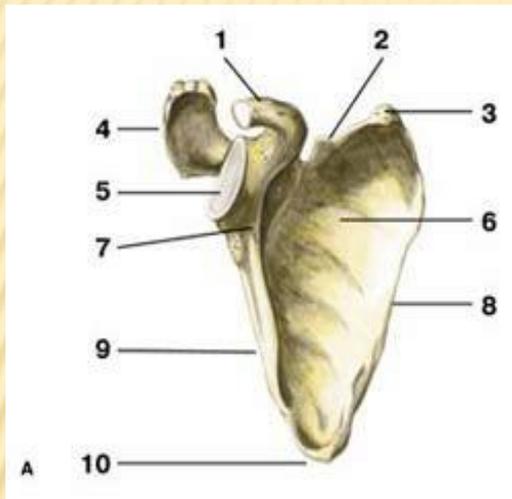

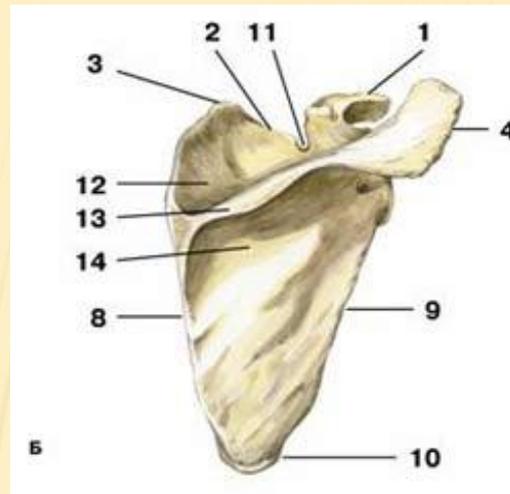

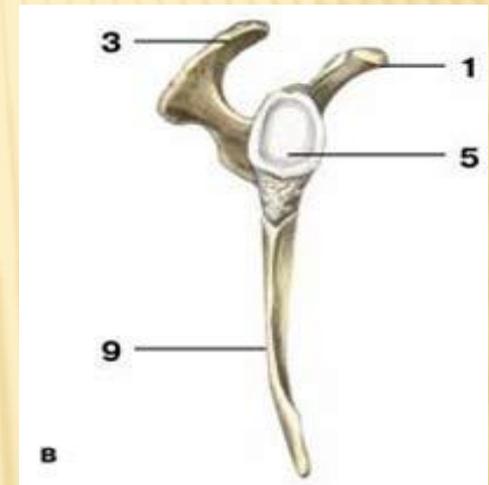

- А - вид спереди;
- Б - вид сзади;
- В - вид сбоку:
- 1-клювовидный отросток; 2-верхний край;3-верхний угол;
- 4-акромион;5-суставная впадина;6-ямка;7-шейка лопатки;
- 8-медиальный край;9-латеральный край;10-нижний угол;
- 11-вырезка лопатки;12-надостная ямка;13-ость лопатки;
- 14-подостная ямка



# АКРОМИАЛЬНО-КЛЮЧИЧНЫЙ СУСТАВ (ARTICULATIO ACROMIOCLAVICULARIS)



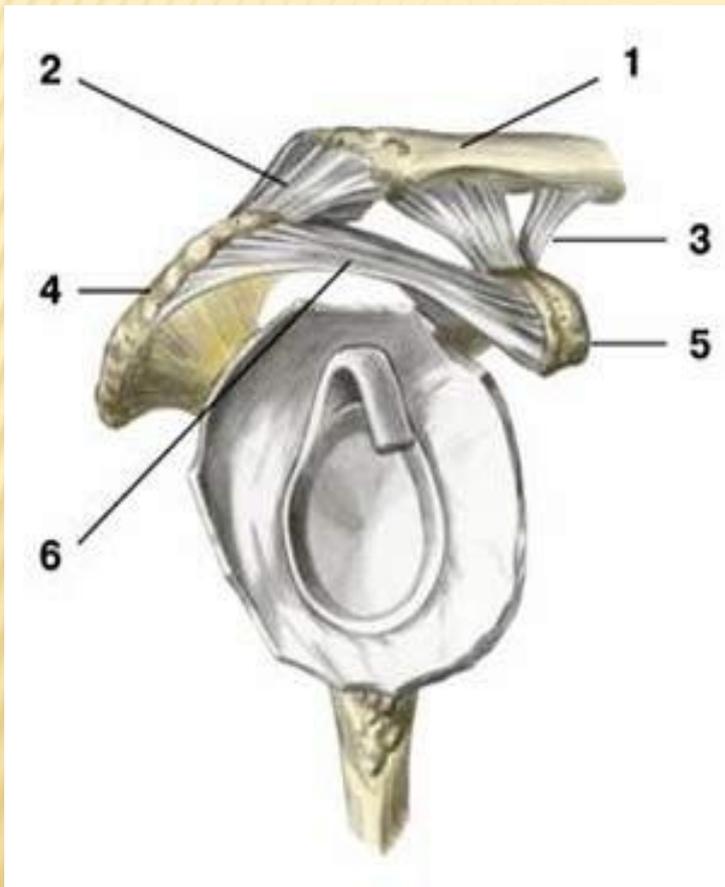

## *Акромиально-ключичный сустав*

- 1**-акромиальный конец ключицы;
- 2**-акромиально-ключичная связка;
- 3**-клювовидно-ключичная связка;
- 4**-акромион лопатки;
- 5**-клювовидный отросток;
- 6**-клювовидно-акромиальная связка

# СКЕЛЕТ СВОБОДНОЙ ЧАСТИ ВЕРХНЕЙ КОНЕЧНОСТИ (*PARS LIBERA MEMBRI SUPERIORIS*)

## Плечевая кость

**А-вид спереди;**  
**Б-вид сзади:**

- 1**-головка плечевой кости;
- 2**-большой бугорок;
- 3**-межбугорковая борозда;
- 4**-малый бугорок;
- 5**-анатомическая шейка;
- 6**-дельтовидная бугристость;
- 7**-хирургическая шейка;
- 8**-тело плечевой кости;
- 9**-борозда лучевого нерва;
- 10**-венечная ямка;
- 11**-лучевая ямка;
- 12**-медиальный надмыщелок;
- 13**-головка мыщелка;
- 14**-ямка лучевого отростка;
- 15**-блок плечевой кости



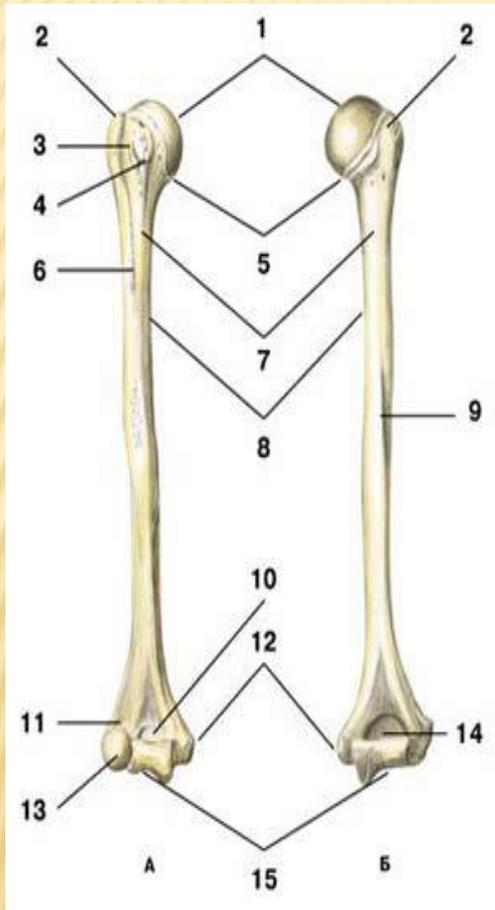

# ЛОКТЕВАЯ КОСТЬ



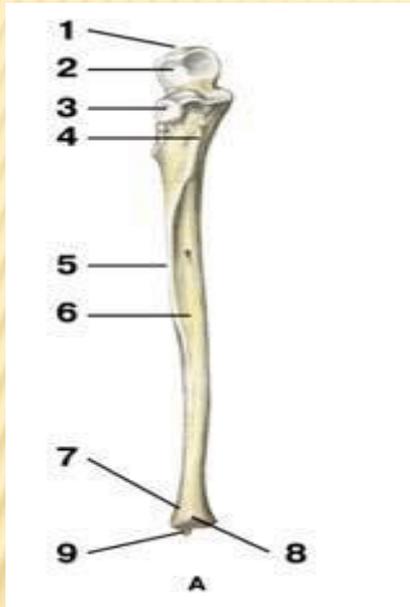

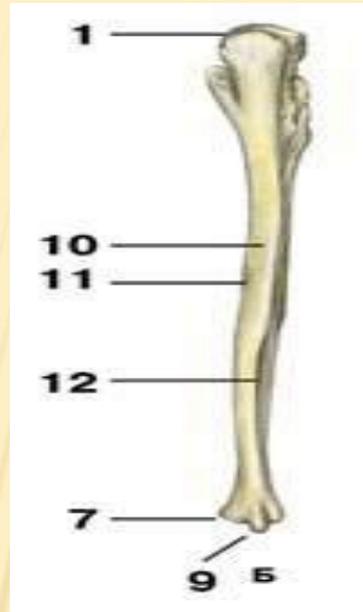

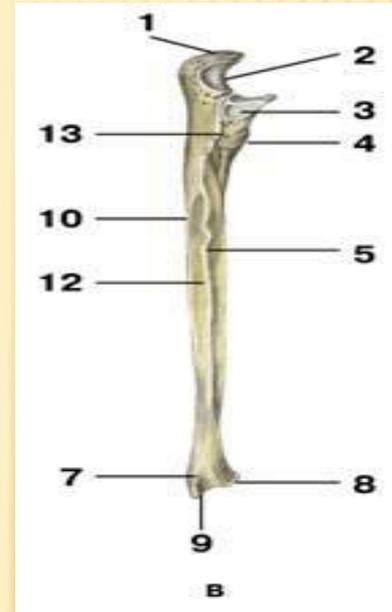

## Локтевая кость

А — вид спереди;

Б — вид сзади;

В — вид со стороны лучевой кости:

1- локтевой отросток; 2-блоковидная вырезка; 3-лучевая вырезка; 4-бугристость локтевой кости; 5-межкостный край; 6-передняя поверхность; 7-дистальный эпифиз локтевой кости; 8-суставная окружность локтевой кости; 9-шиловидный отросток локтевой кости; 10-задний край; 11-медиальная поверхность;12-задняя поверхность;13-гребень мышцы супинатора

# ЛУЧЕВАЯ КОСТЬ



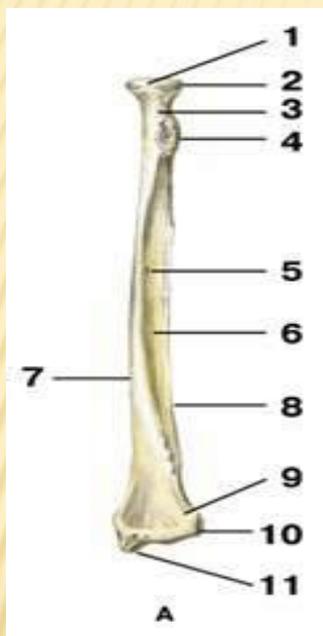

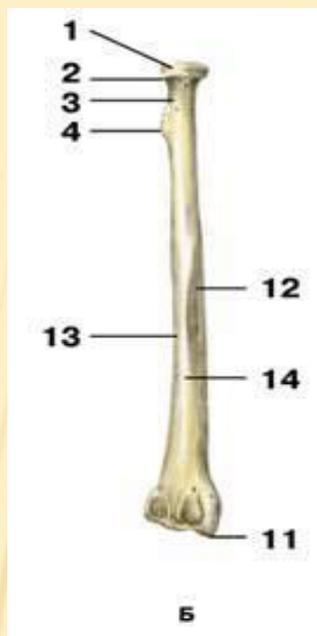

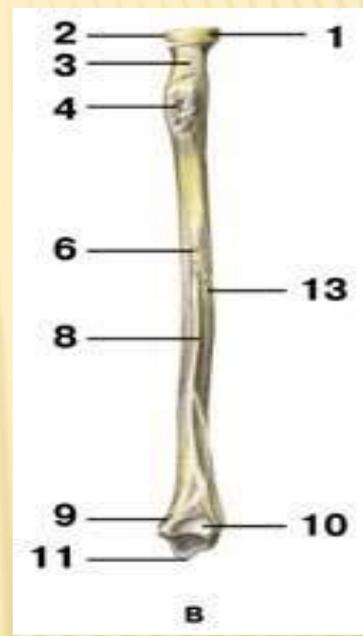

**А — вид спереди;**

**Б — вид сзади;**

**В — вид со стороны локтевой кости:**

1-суставная окружность лучевой кости; 2-головка лучевой кости; 3- шейка лучевой кости; 4-бугристость лучевой кости;

5-питательное отверстие; 6-передняя поверхность; 7-передний край; 8-межкостный край; 9-дистальный эпифиз лучевой кости;

10-локтевая вырезка лучевой кости; 11-шиловидный отросток лучевой кости; 12-боковая поверхность; 13-задняя поверхность;

14-задний край

# ПРОКСИМАЛЬНЫЕ ЭПИФИЗЫ ЛУЧЕВОЙ И ЛОКТЕВОЙ КОСТЕЙ



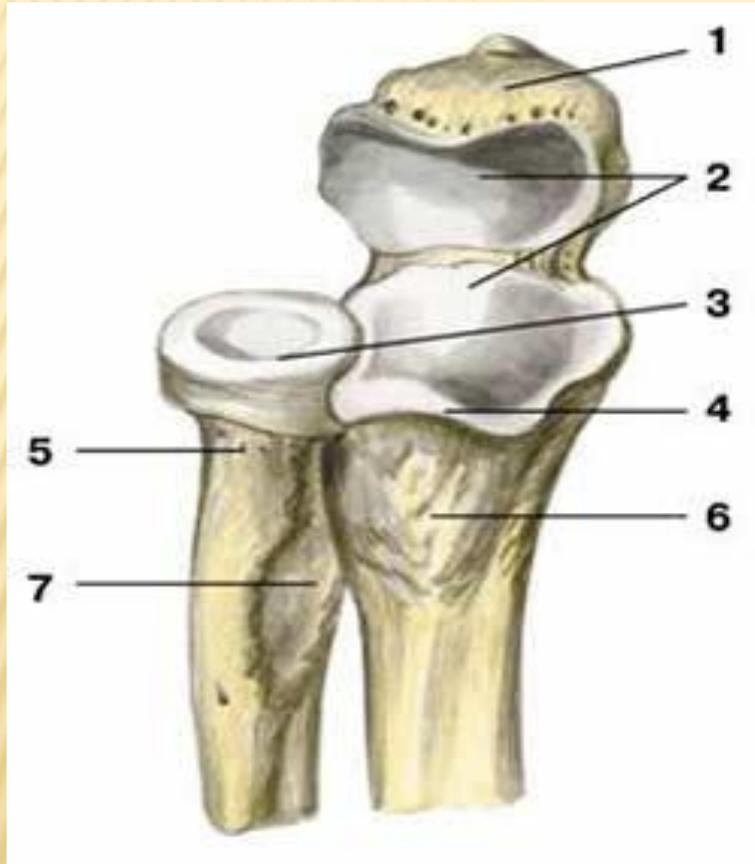

- 1-локтевой отросток;
- 2-блоковидная вырезка;
- 3-суставная окружность локтевой кости;
- 4-венечный отросток;
- 5-шейка лучевой кости;
- 6-бугристость лучевой кости;
- 7-бугристость локтевой кости

# ДИСТАЛЬНЫЕ ЭПИФИЗЫ ЛУЧЕВОЙ И ЛОКТЕВОЙ КОСТЕЙ



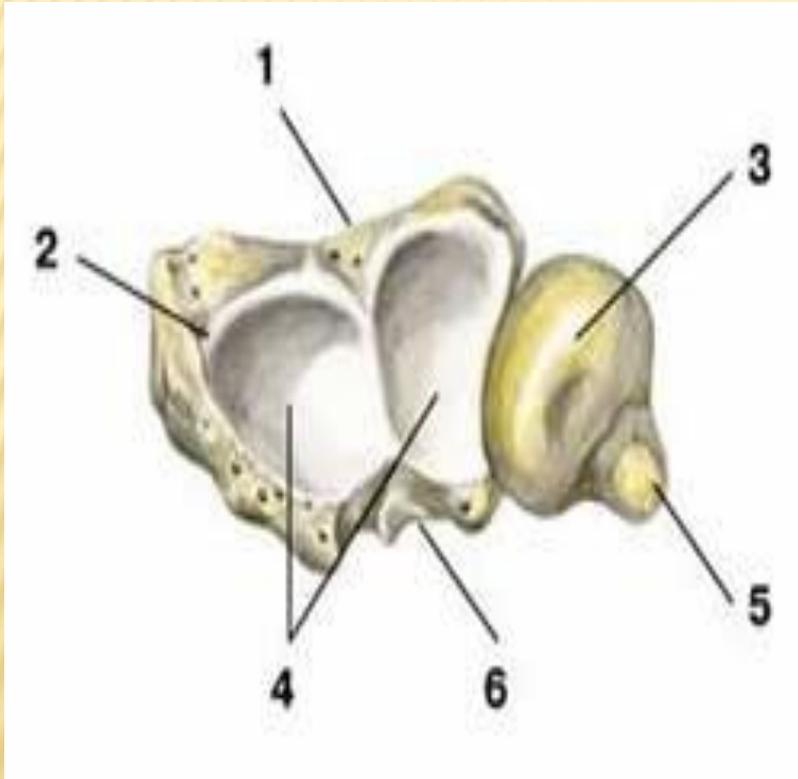

- 1-передняя часть;
- 2-шиловидный отросток лучевой кости;
- 3-головка локтевой кости;
- 4-запястная суставная поверхность;
- 5-шиловидный отросток локтевой кости;
- 6-задняя часть

# КОСТИ КИСТИ ТЫЛЬНАЯ ПОВЕРХНОСТЬ



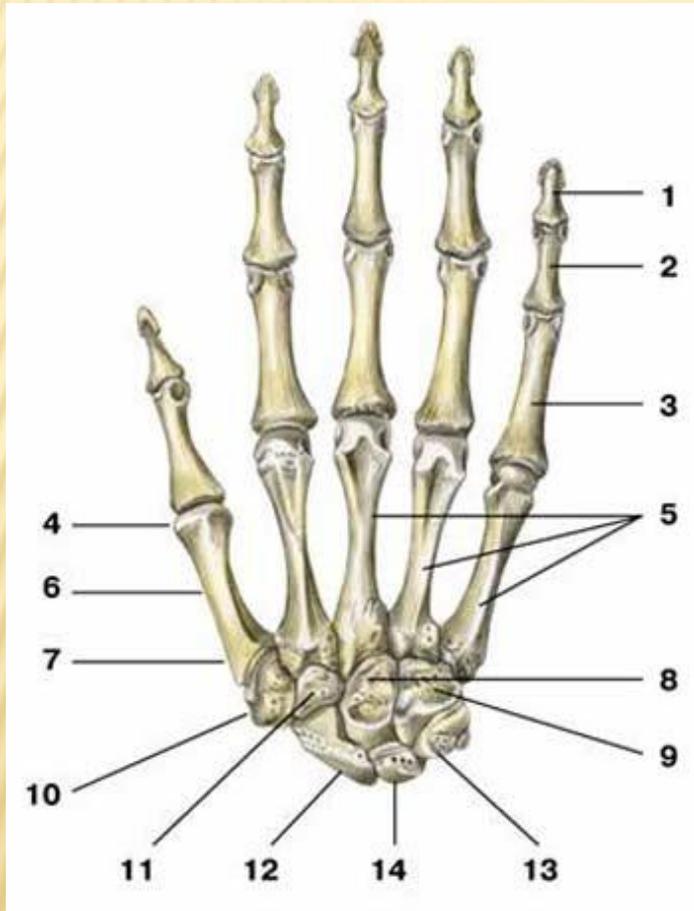

- 1-дистальная фаланга;
- 2-средняя фаланга;
- 3-проксимальная фаланга;
- 4-головка пястной кости;
- 5-пястные кости;
- 6-тело пястной кости;
- 7-основание пястной кости;
- 8-головчатая кость;
- 9-крючковидная кость;
- 10-кость-трапеция;
- 11-трапециевидная кость;
- 12-ладьевидная кость;
- 13-трехгранная кость;
- 14-полулунная кость

# ПЛЕЧЕВОЙ СУСТАВ ФРОНТАЛЬНЫЙ РАЗРЕЗ



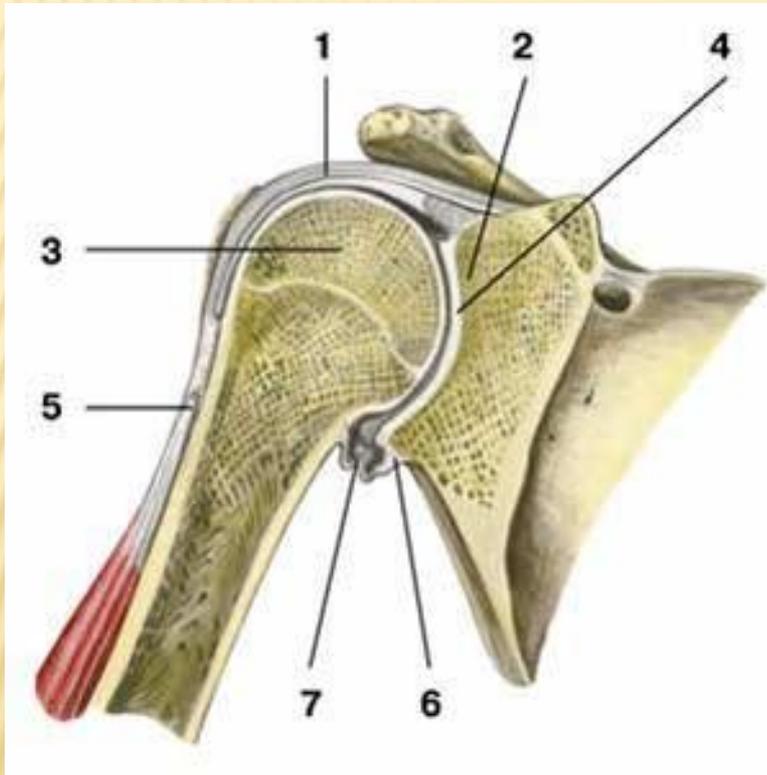

- 1 — капсула сустава;
- 2 — суставная впадина лопатки;
- 3 — головка плечевой кости;
- 4 — суставная полость;
- 5 — сухожилие длинной головки двуглавой мышцы плеча;
- 6 — суставная губа;
- 7 — нижний заворот синовиальной оболочки сустава