Занятие 6

Артерии и вены нижней конечности



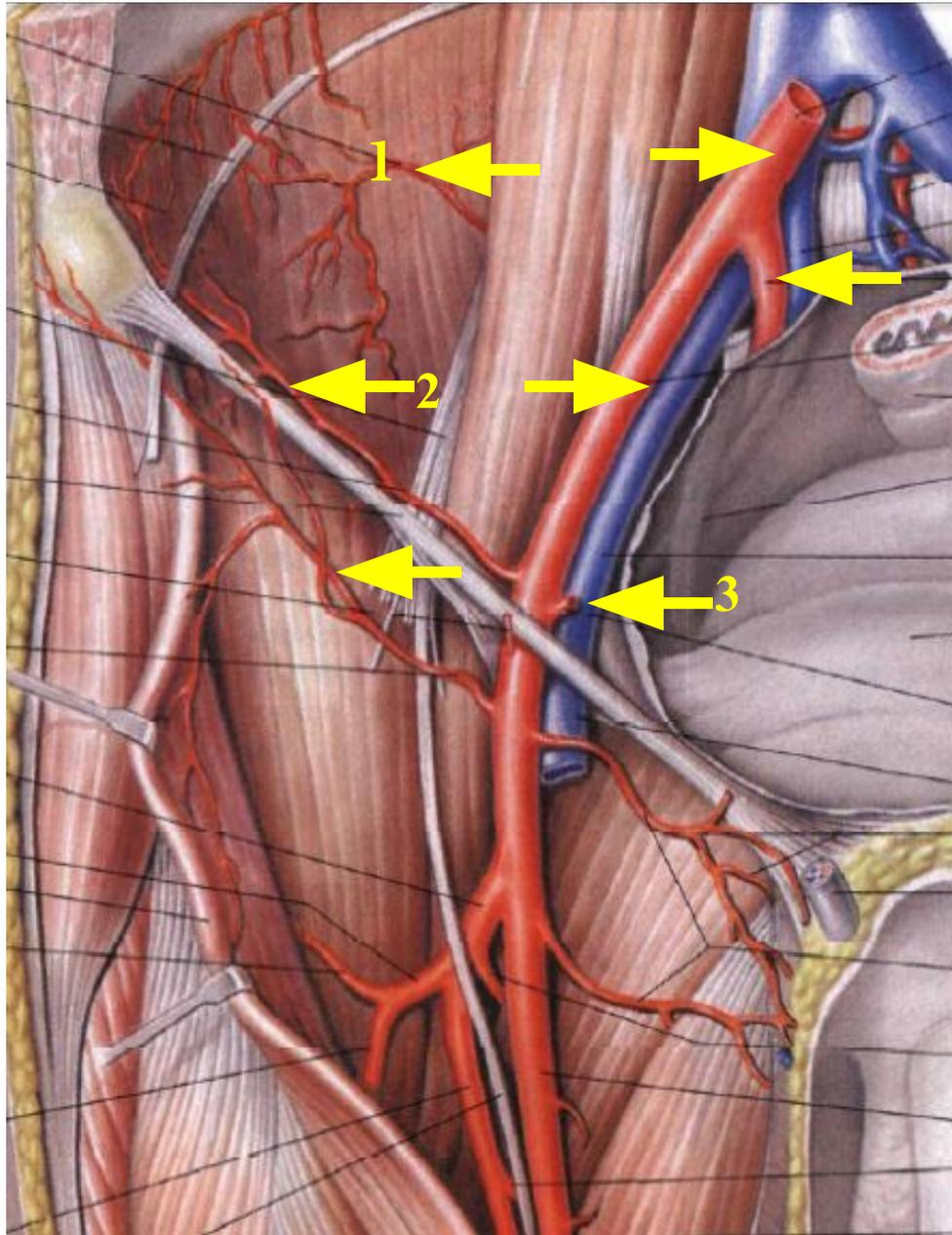

Сосуды мышц

пояса нижней конечности

Общая подвздошная артерия
источник кровоснабжения
мышц нижней конечности.

1. Подвздошно-поясничная артерия
2. Глубокая артерия, огибающая подвздошную кость
3. Нижняя надчревная артерия

1. Латеральные крестцовые артерии
2. Верхняя ягодичная артерия
3. Нижняя ягодичная артерия
4. Внутренняя половая артерия
5. Запирательная артерия



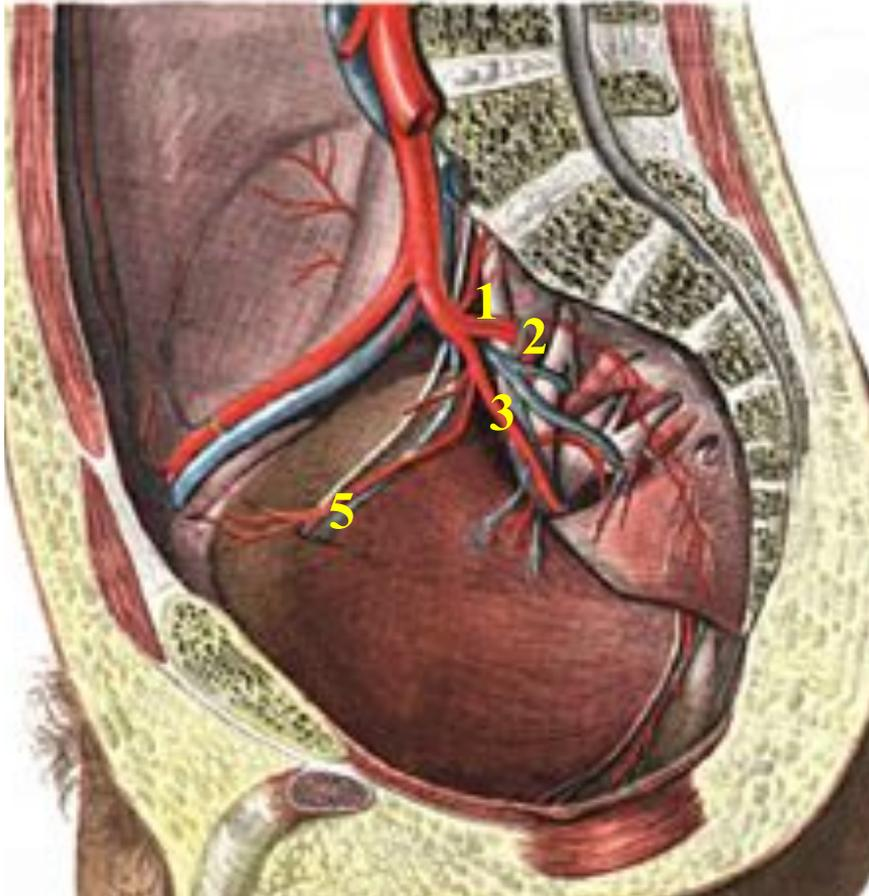

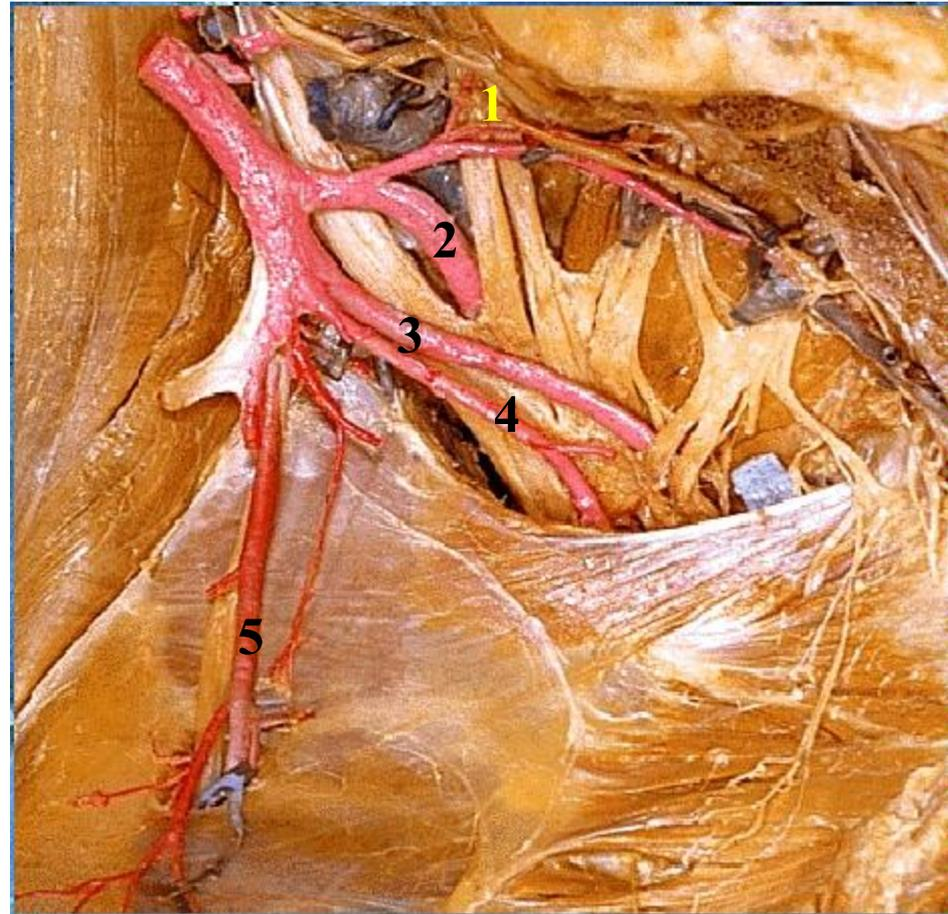

Фотография препарата

Бедренные артерия и вена

в подвздошно-гребенчатой борозде бедренного треугольника



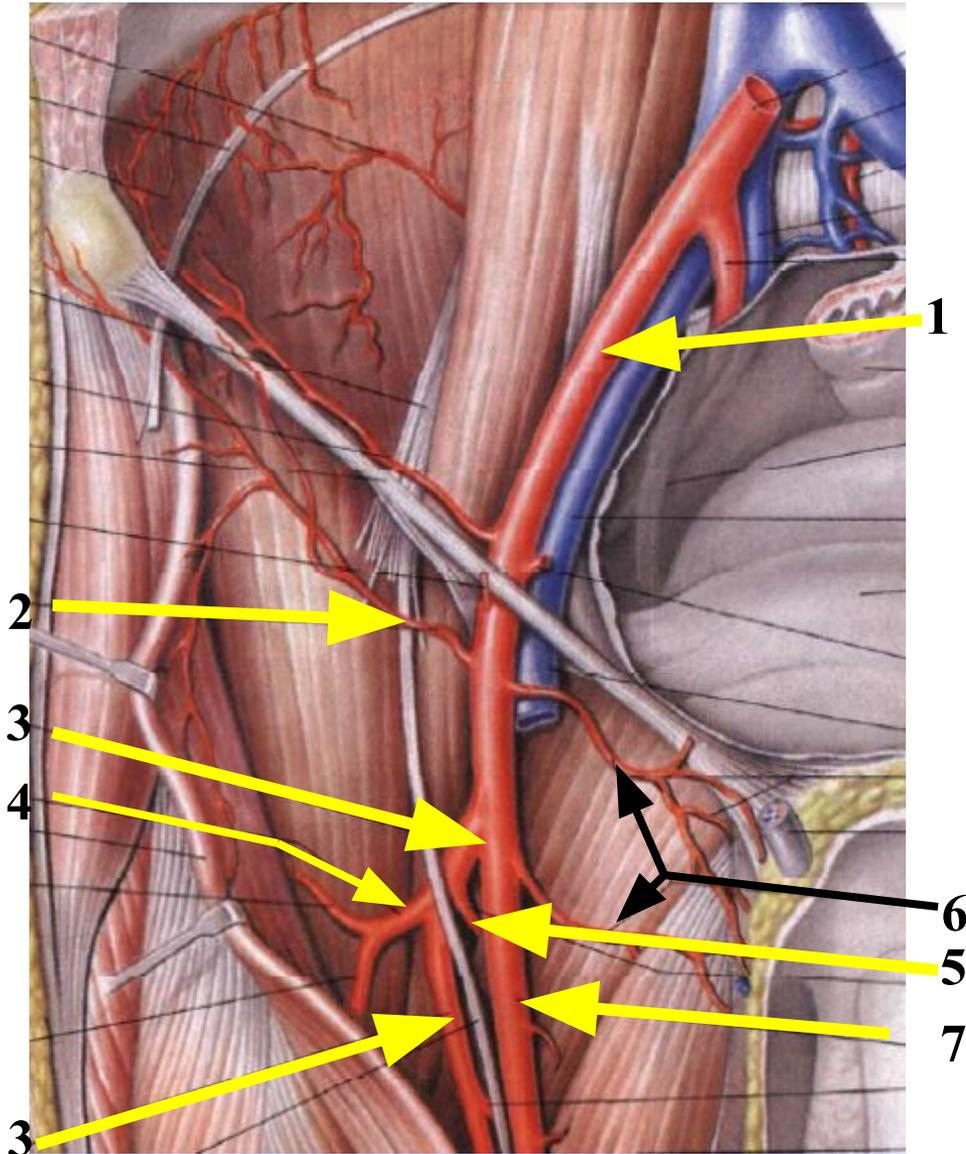

1. Наружная подвздошная артерия
2. Поверхностная артерия, огибающая подвздошную кость
3. Глубокая артерия бедра
4. Латеральная артерия, огибающая бедренную кость
5. Медиальная артерия, огибающая бедренную кость
6. Наружные половые артерии
7. Бедренная артерия

Подколенная ямка

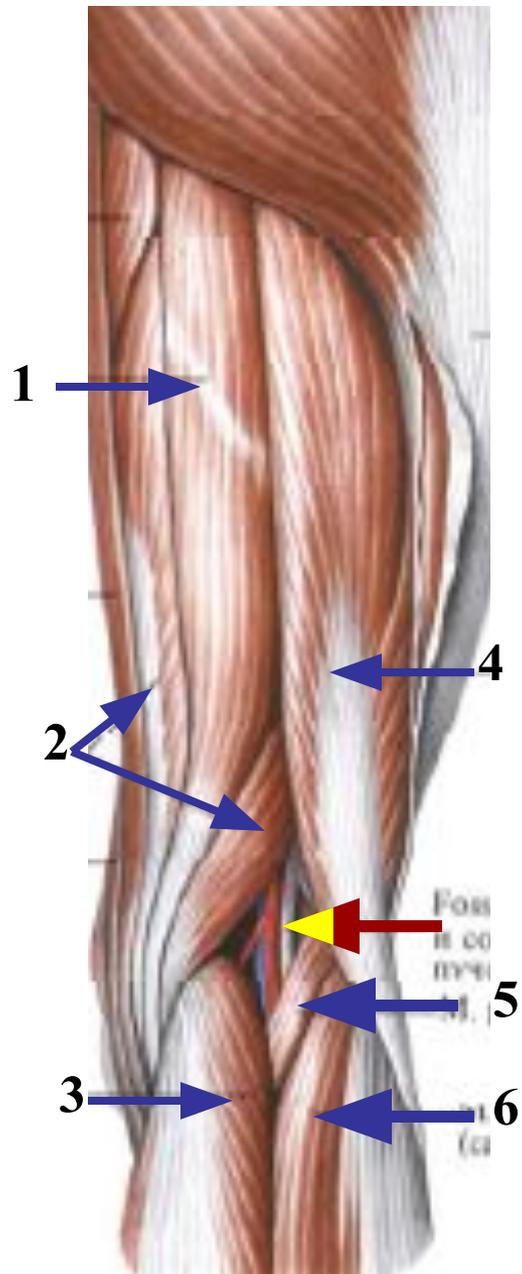

1. Выходное отверстие приводящего канала
2. Икроножные артерии
3. Медиальная верхняя коленная артерия
4. Латеральная верхняя коленная артерия
5. Медиальная нижняя коленная артерия
6. Латеральная нижняя коленная артерия
7. Средняя артерия колена

Подколенная артерия



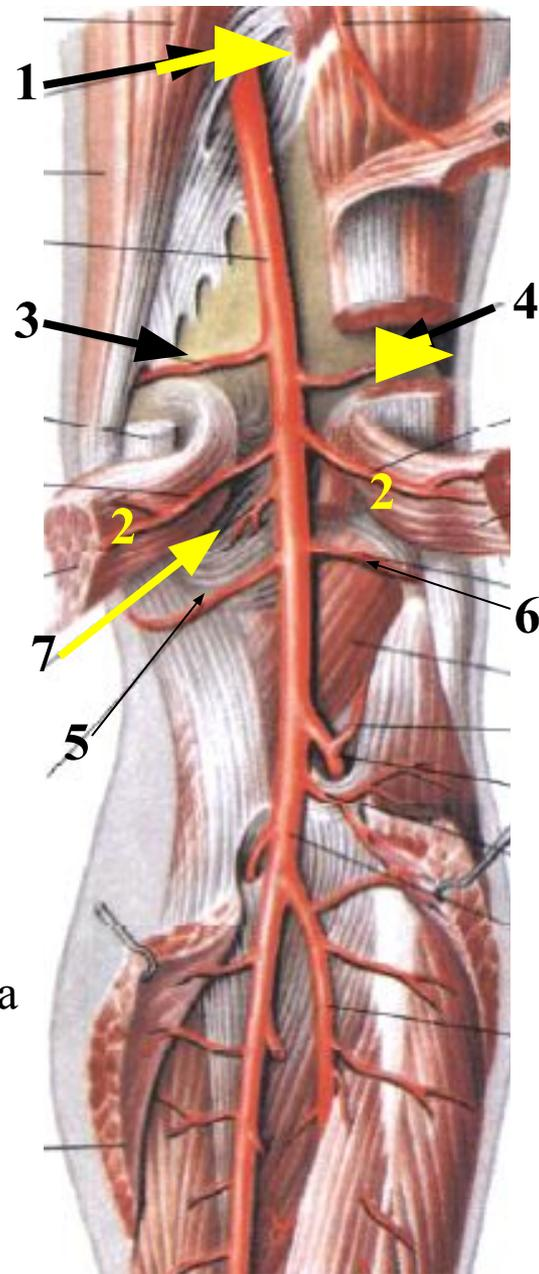

Артерии голени



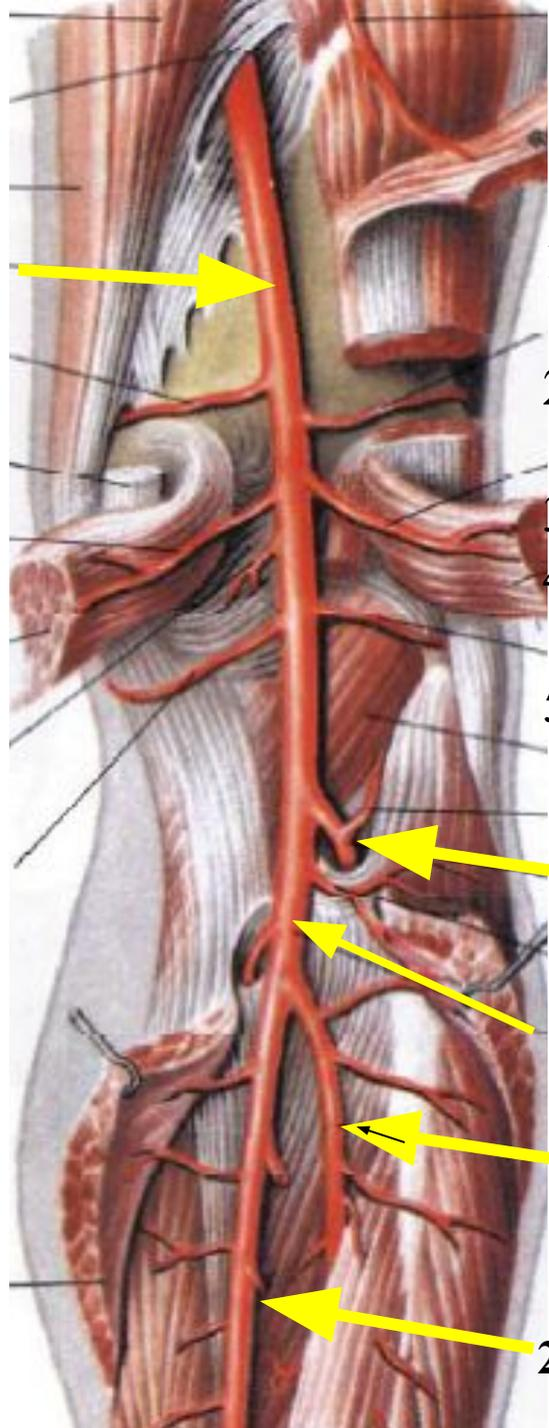

1. Передняя большеберцовая артерия
2. Задняя большеберцовая артерия
3. Малоберцовая артерия
4. Нижний мышечно-малоберцовый канал
5. Длинный сгибатель большого пальца



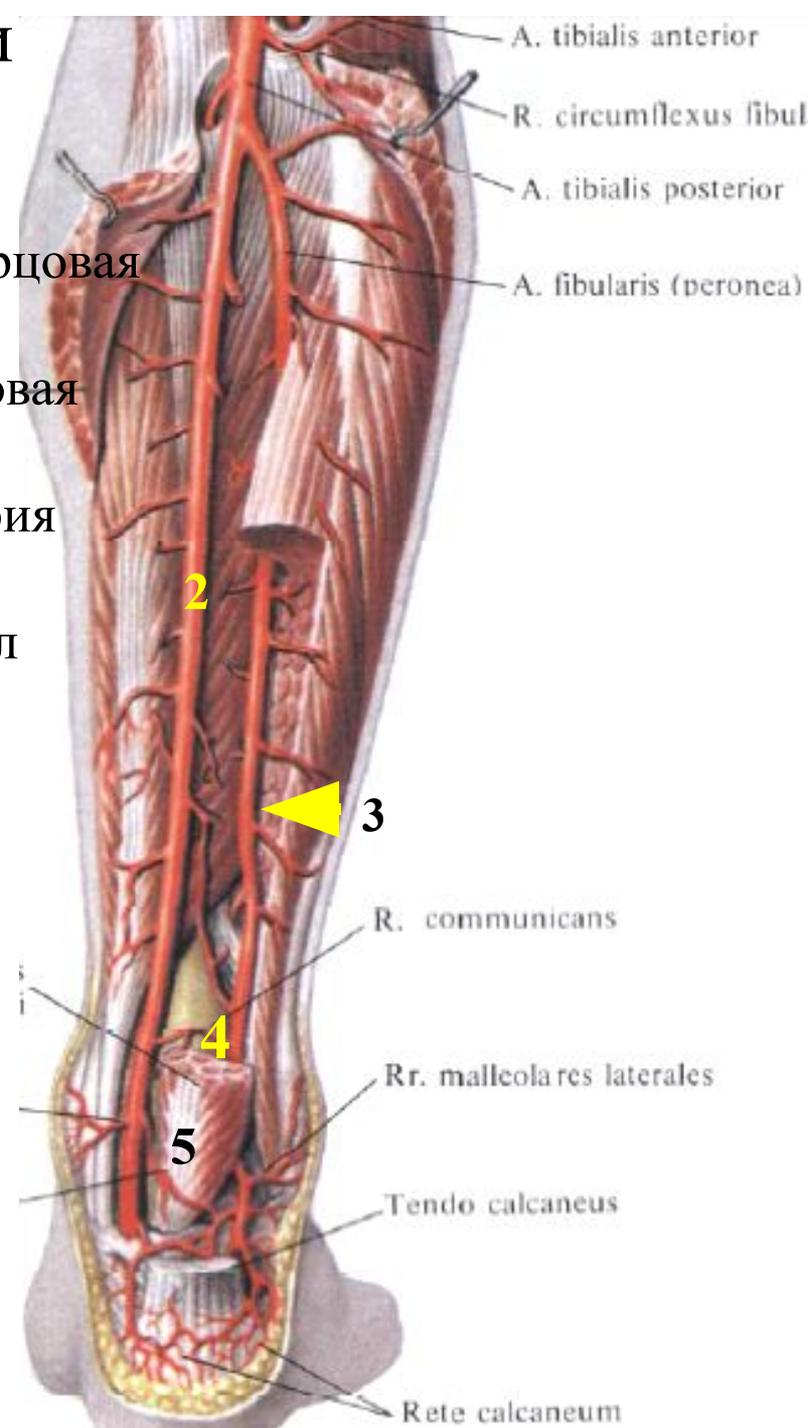

Латеральная и медиальная подошвенные борозды



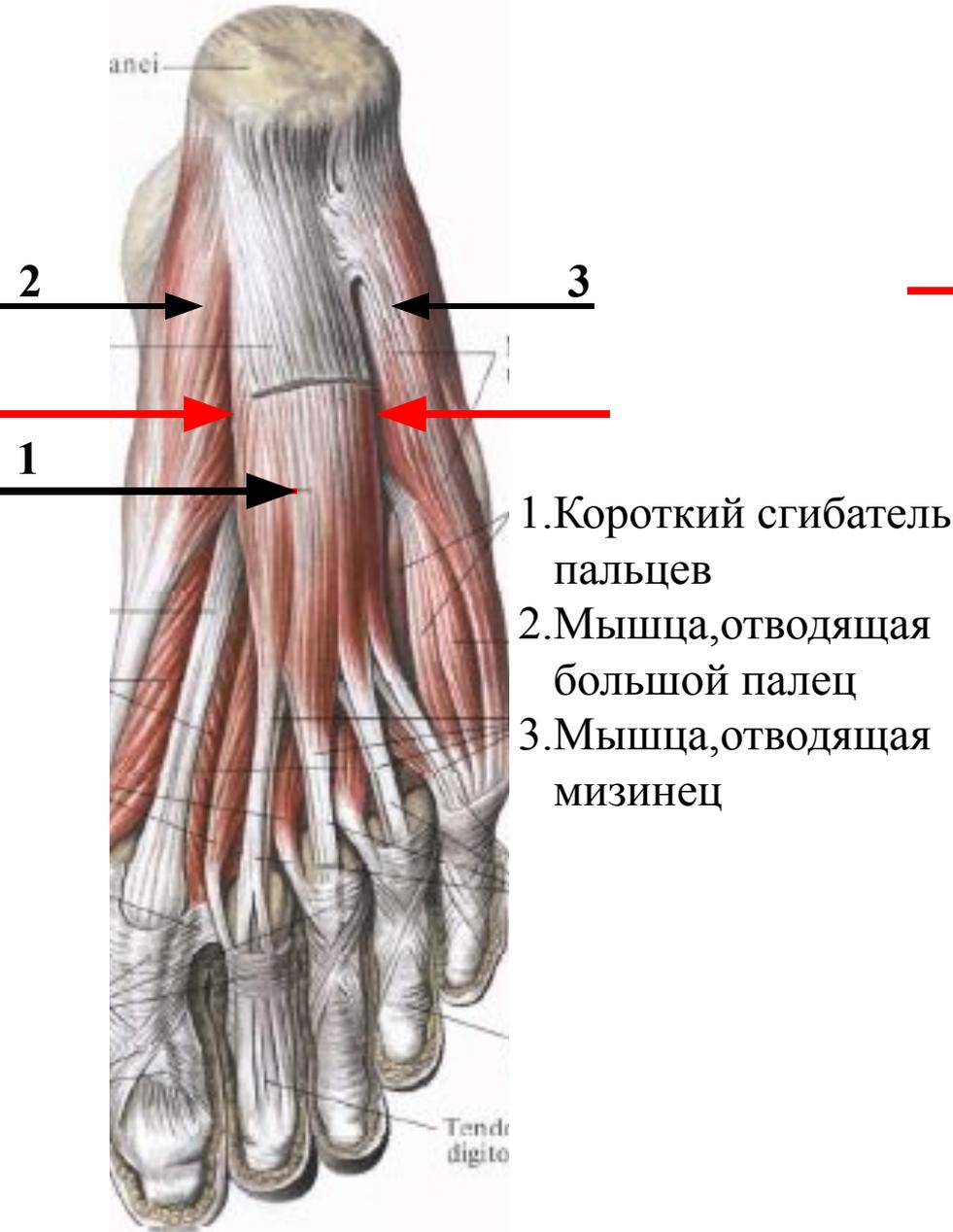

Латеральная и медиальная подошвенные артерии

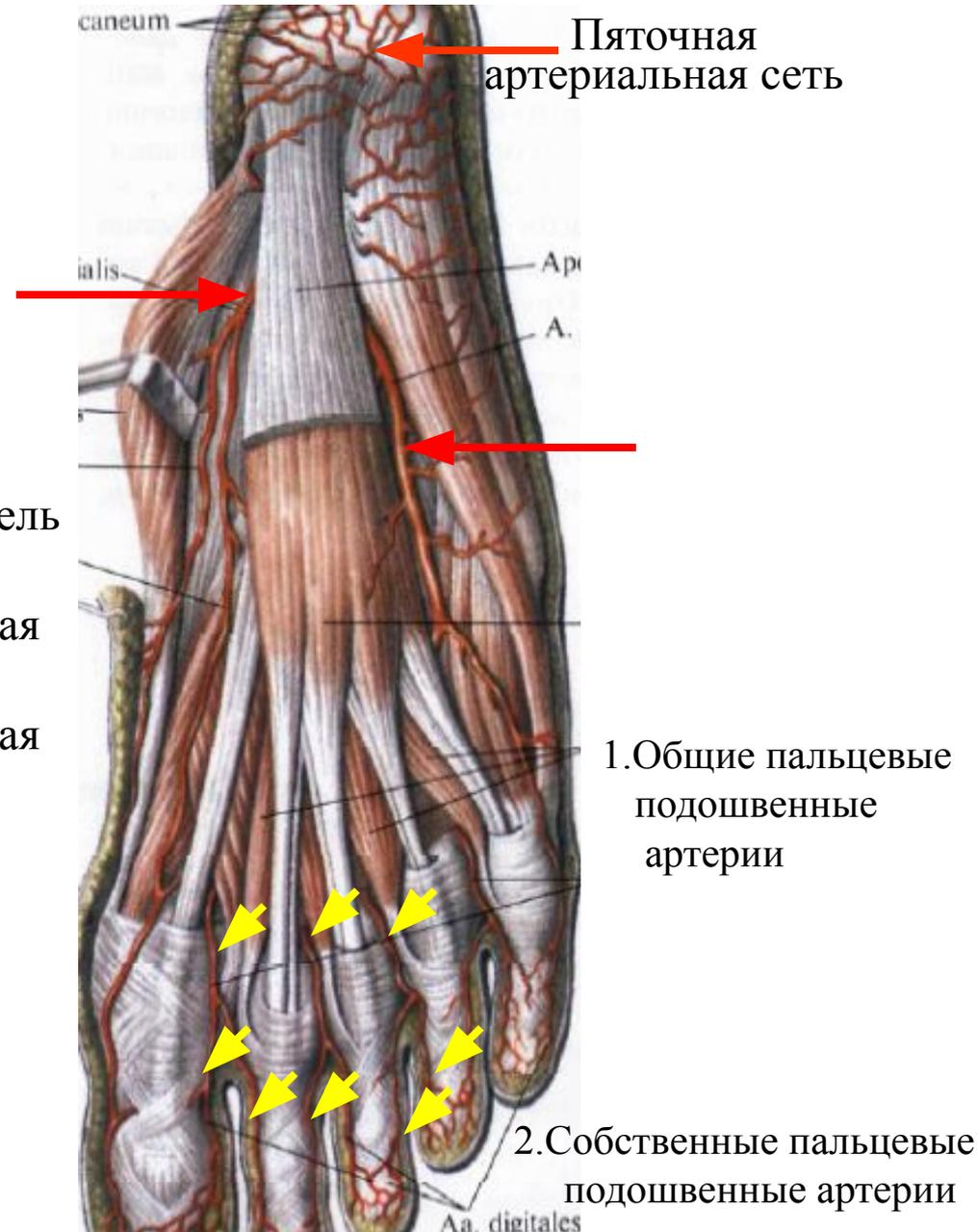

Подошвенная дуга

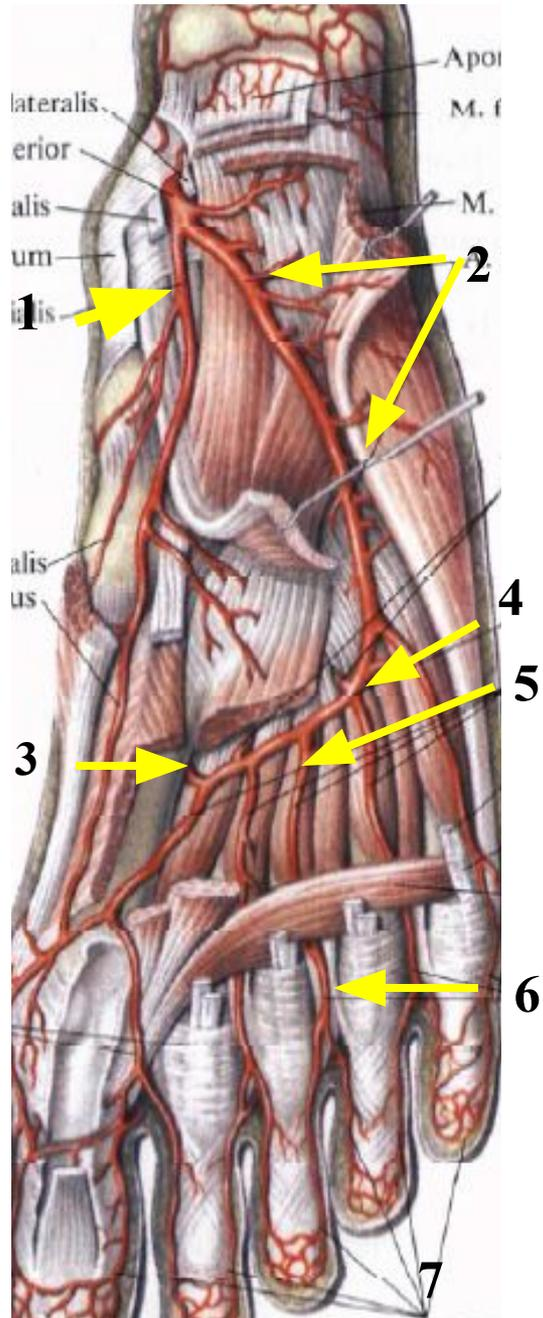

1. Медиальная подошвенная артерия
2. Латеральная подошвенная артерия
3. Глубокая подошвенная ветвь (из тыльной артерии стопы)
4. Подошвенная дуга
5. Подошвенные плюсневые артерии
6. Общие подошвенные пальцевые артерии
7. Собственные подошвенные пальцевые артерии

Артерии голени



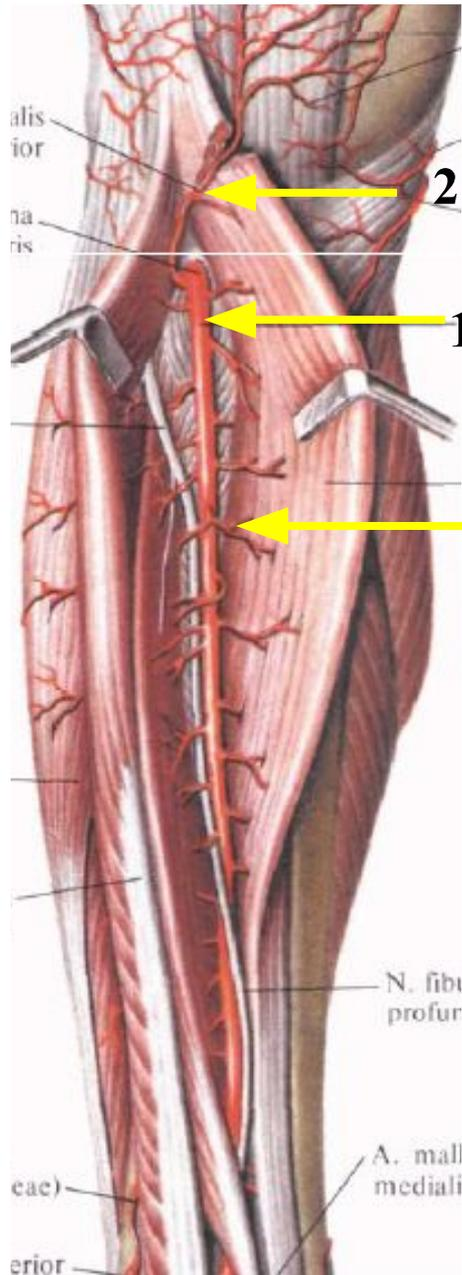

1. Передняя большеберцовая артерия
2. Передняя большеберцовая возвратная артерия
3. Мышечные ветви
4. Латеральная передняя лодыжковая артерия
5. Латеральная лодыжковая сеть
6. Тыльная артерия стопы
7. Латеральная предплюсневая артерия

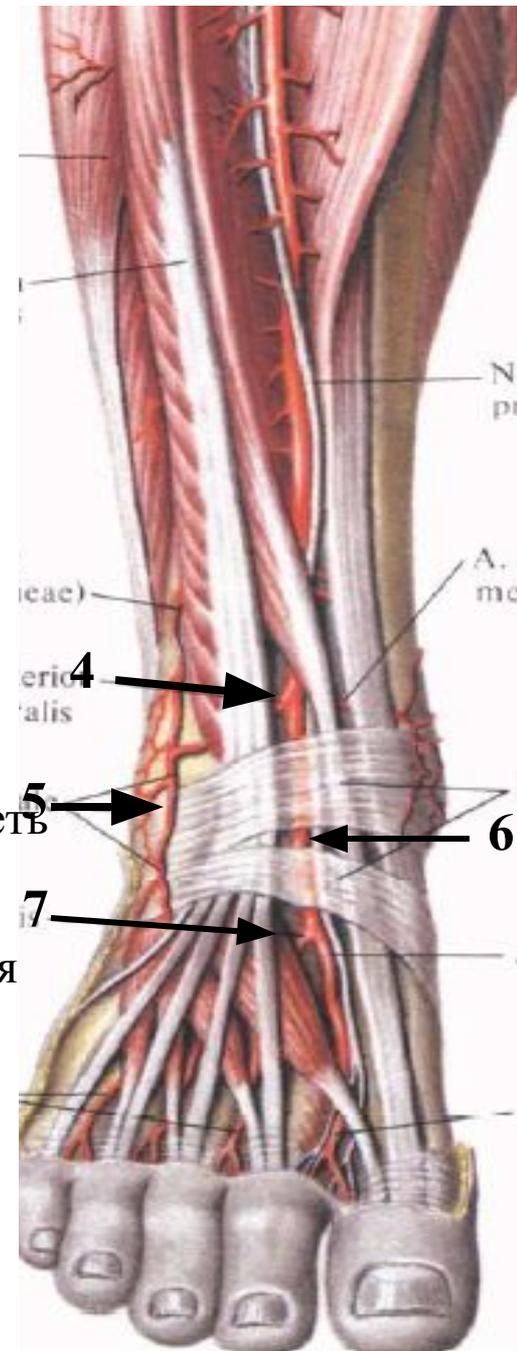

Тыльная артерия стопы

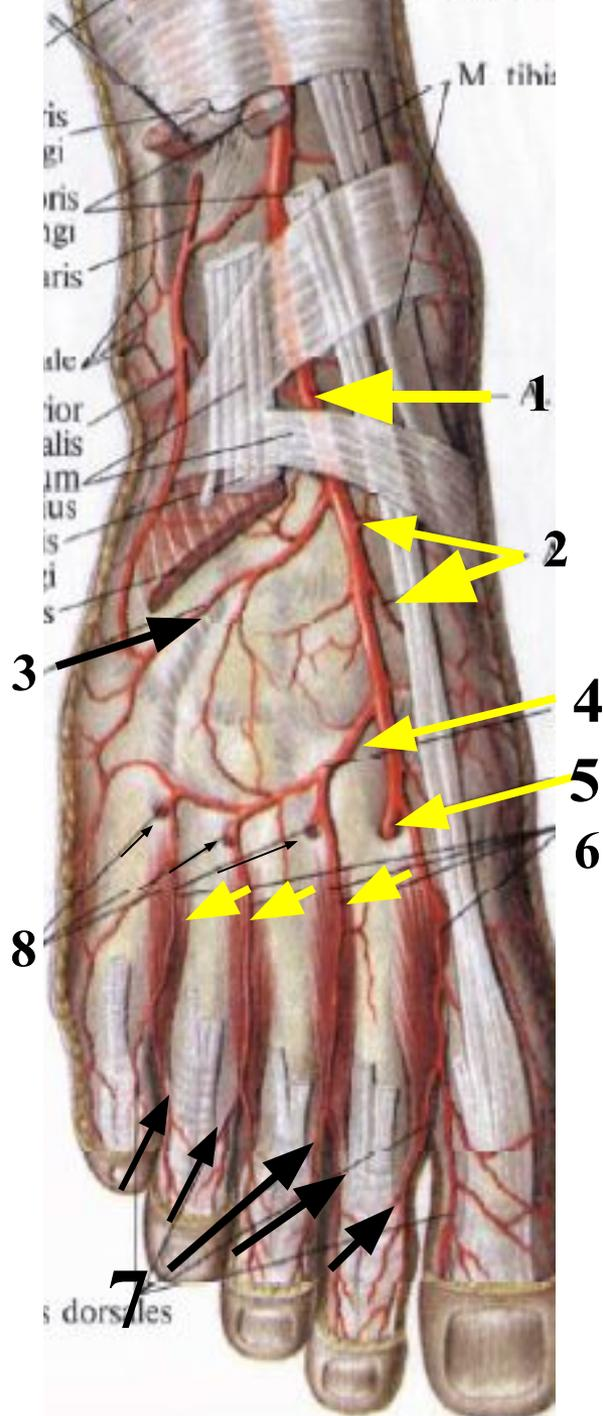

1. Тыльная артерия стопы
2. Медиальные предплюсневые артерии
3. Латеральная предплюсневая артерия
4. Дугообразная артерия
5. Глубокая подошвенная артерия
6. Тыльные плюсневые артерии
7. Тыльные пальцевые артерии
8. Прободающие ветви

В области суставов формируются обходные анастомозы и суставные сети



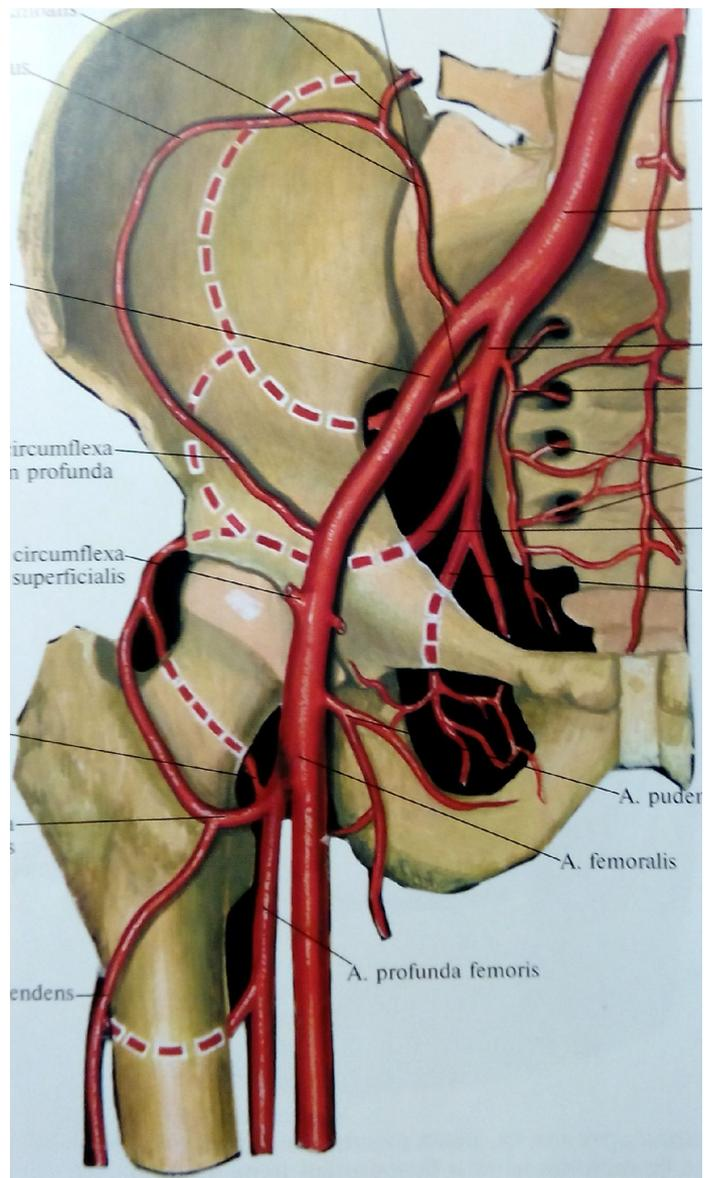

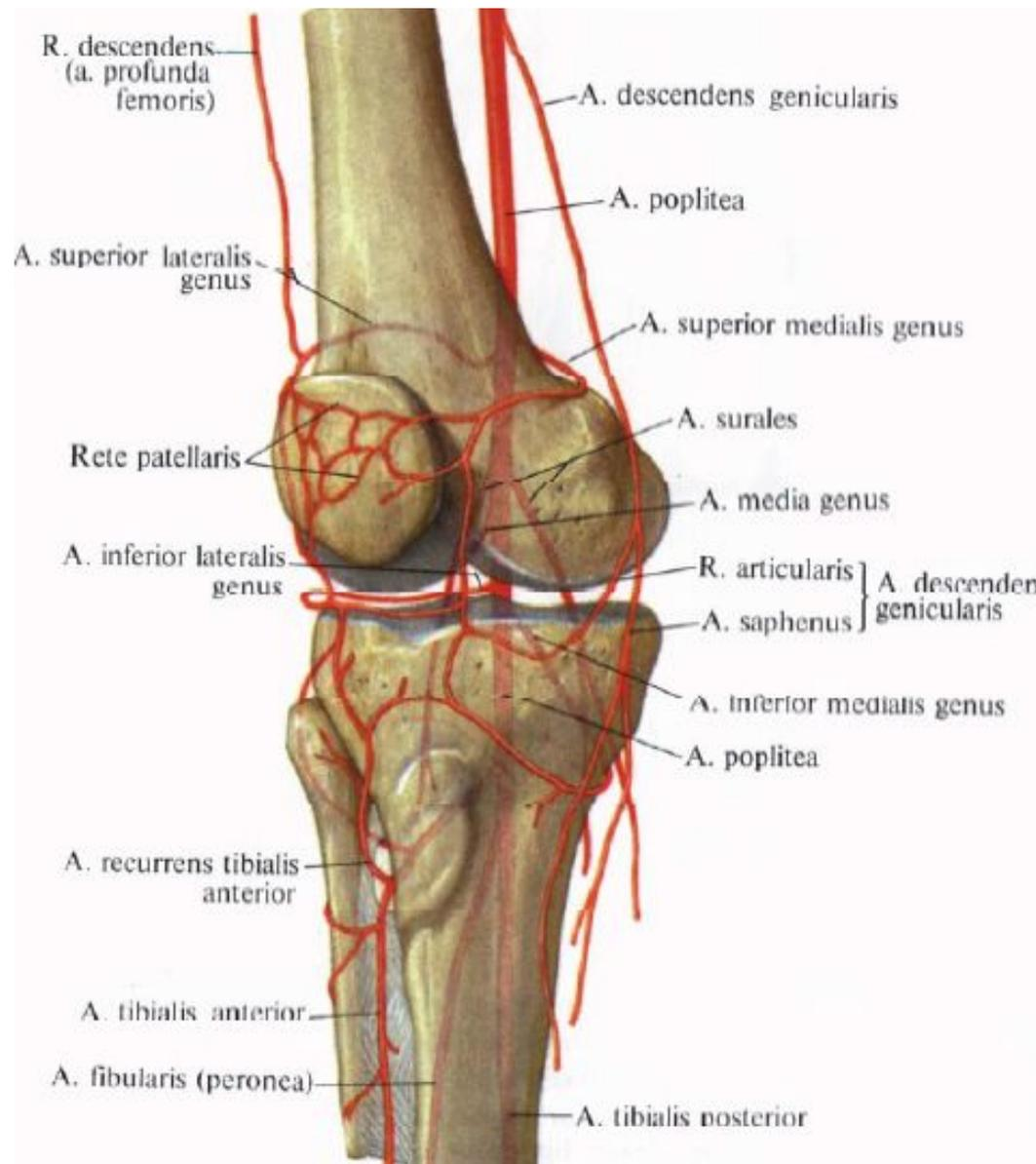

Глубокие вены сопровождают артерии
и носят их названия



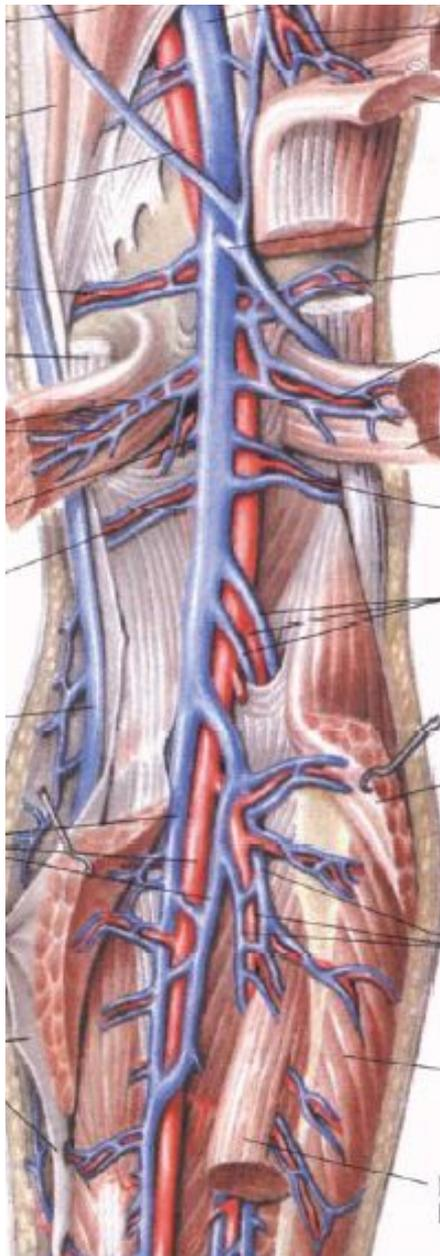

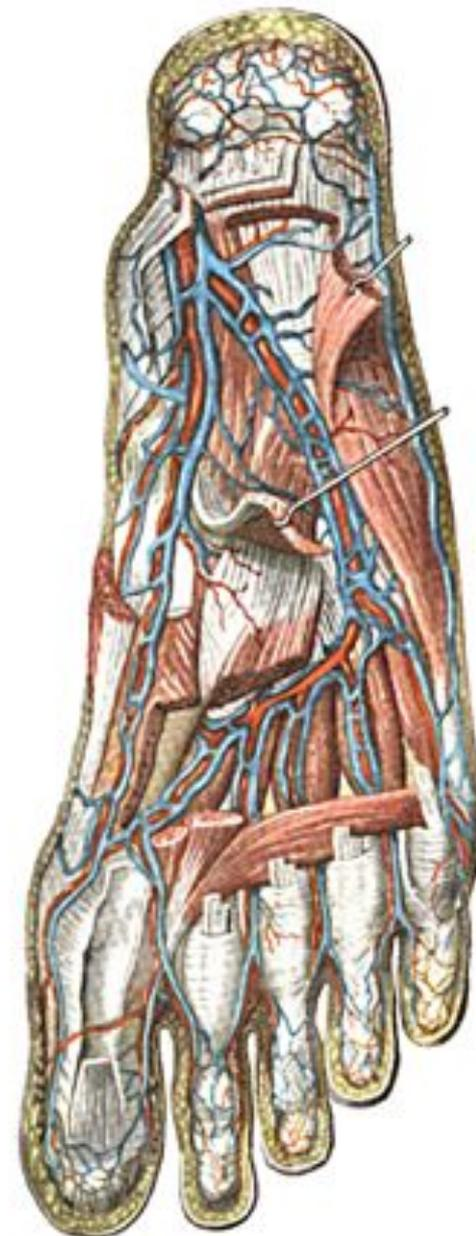

Поверхностные вены нижней конечности



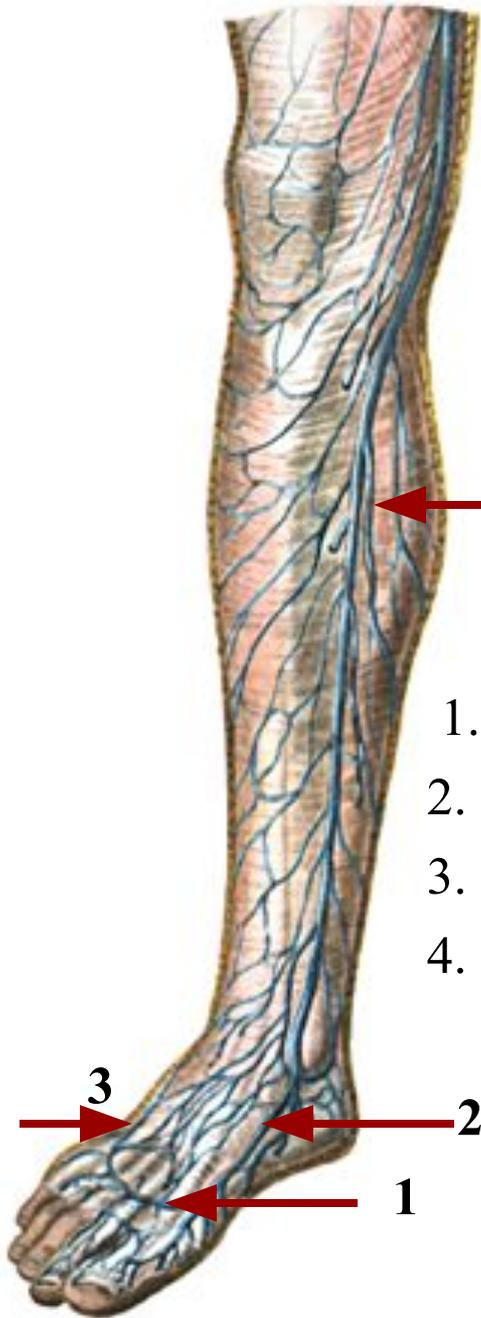

1. Тыльная венозная дуга стопы
2. Медиальная краевая вена
3. Латеральная краевая вена
4. Большая подкожная вена ноги



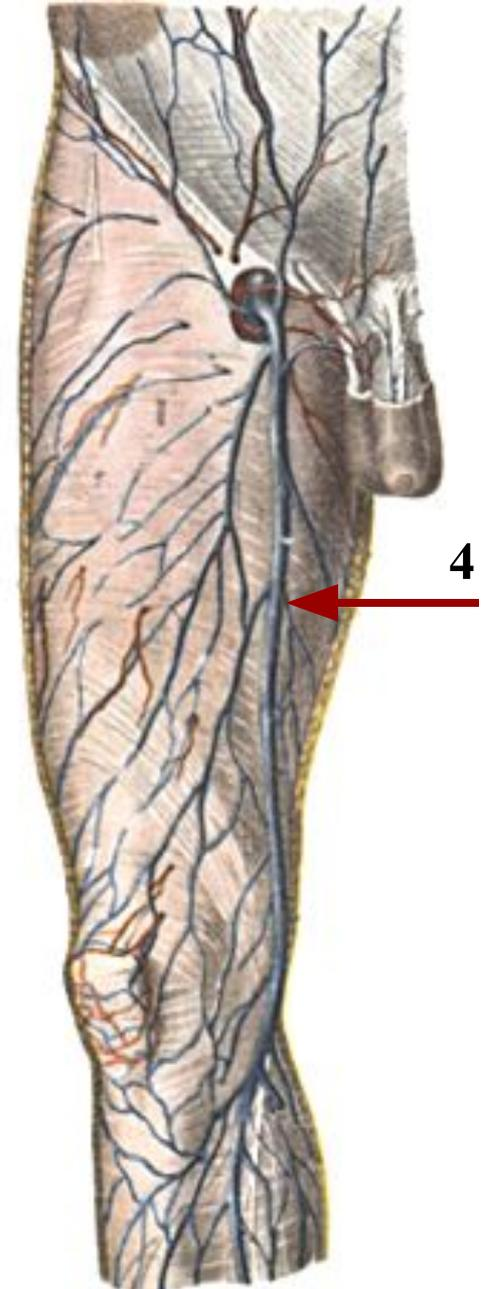

Поверхностные вены нижней конечности



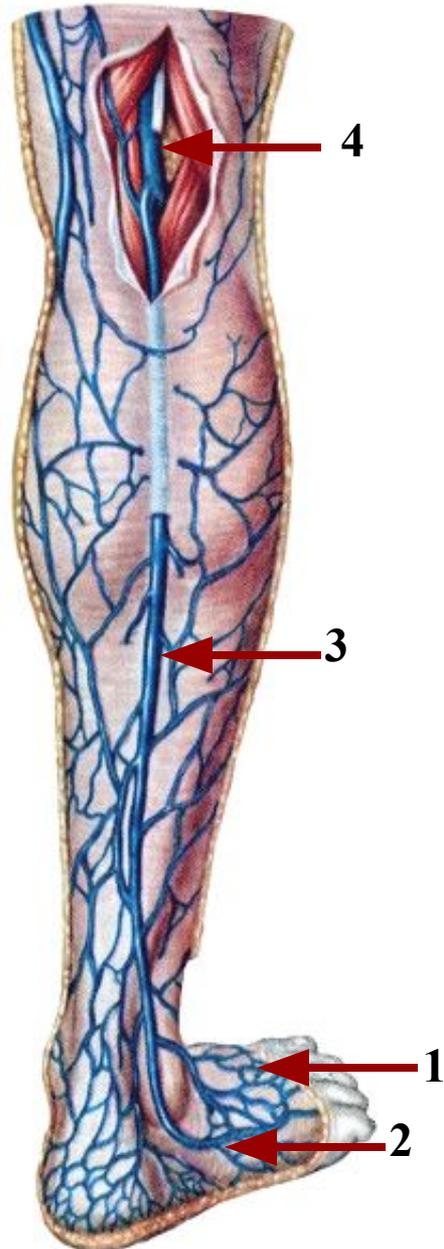

1. Тыльная венозная дуга стопы
2. Латеральная краевая вена
3. Малая подкожная вена ноги
4. Подколенная вена