

Внешние признаки внутренних болезней

Мы замечаем только то, на что умеем смотреть.

М.Затурофф





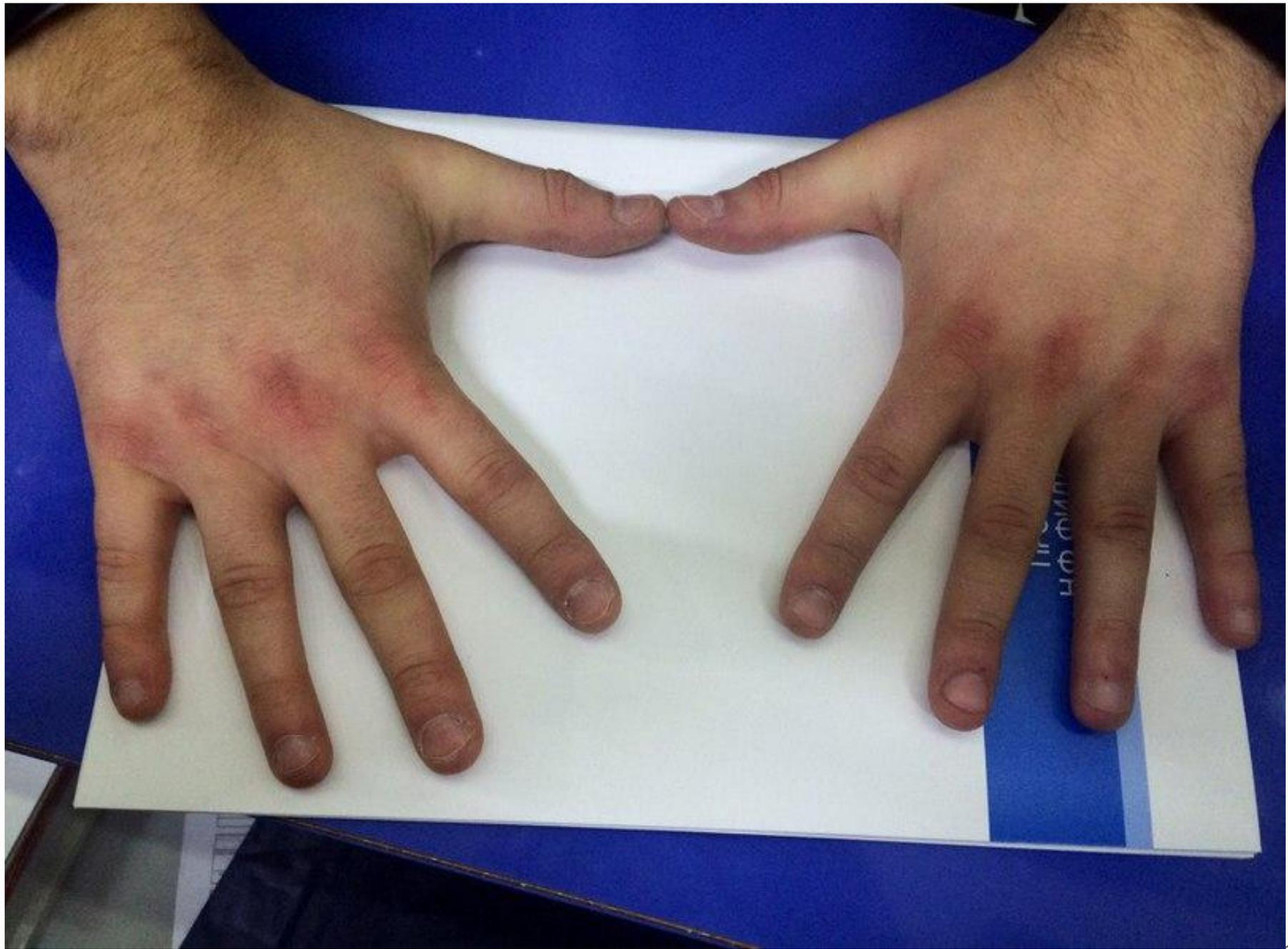

У смуглых людей.

При длительном курении.

Недостаточный или некачественный сон. — «Совы».

Анемия.

Патология надпочечников.







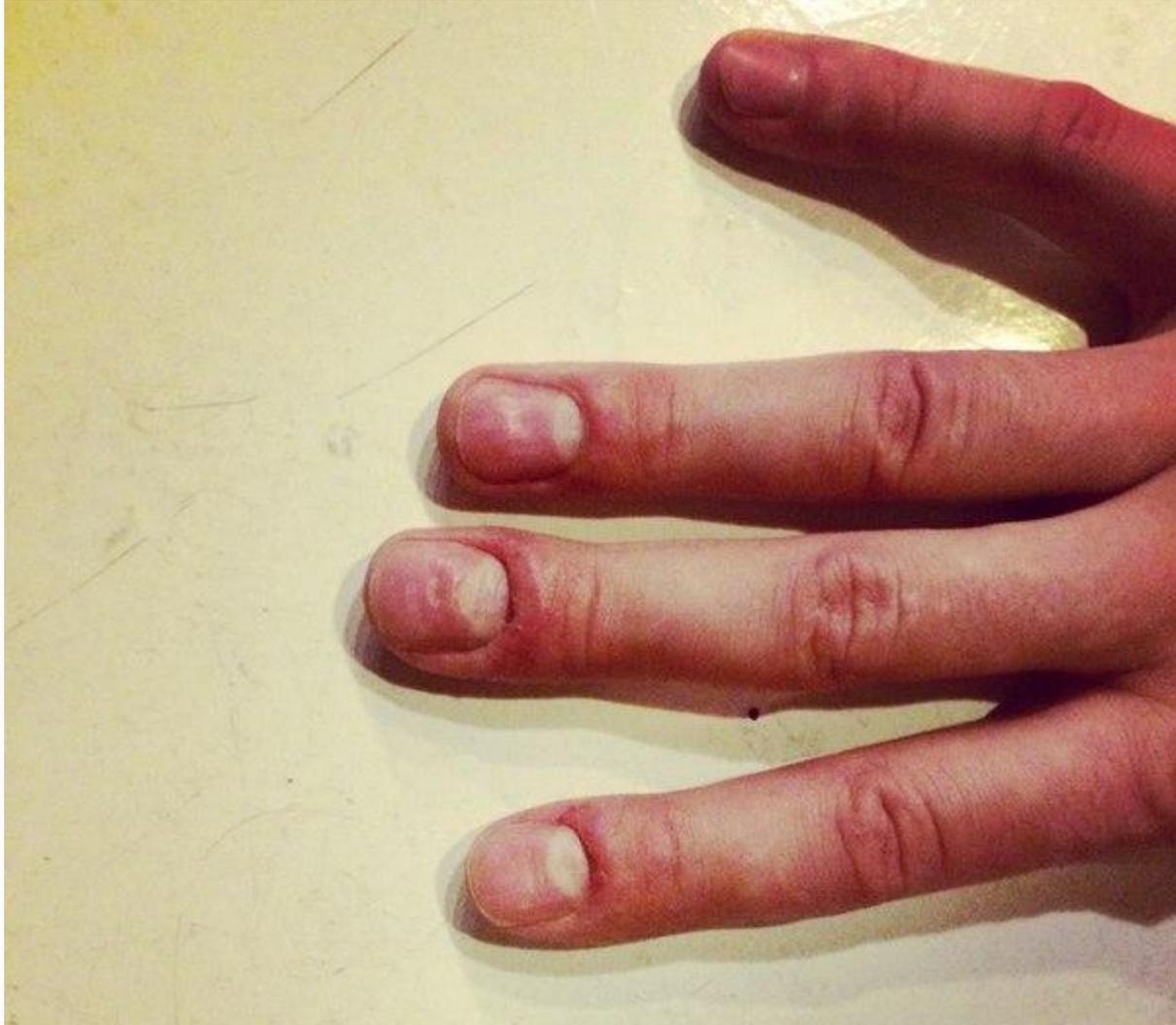

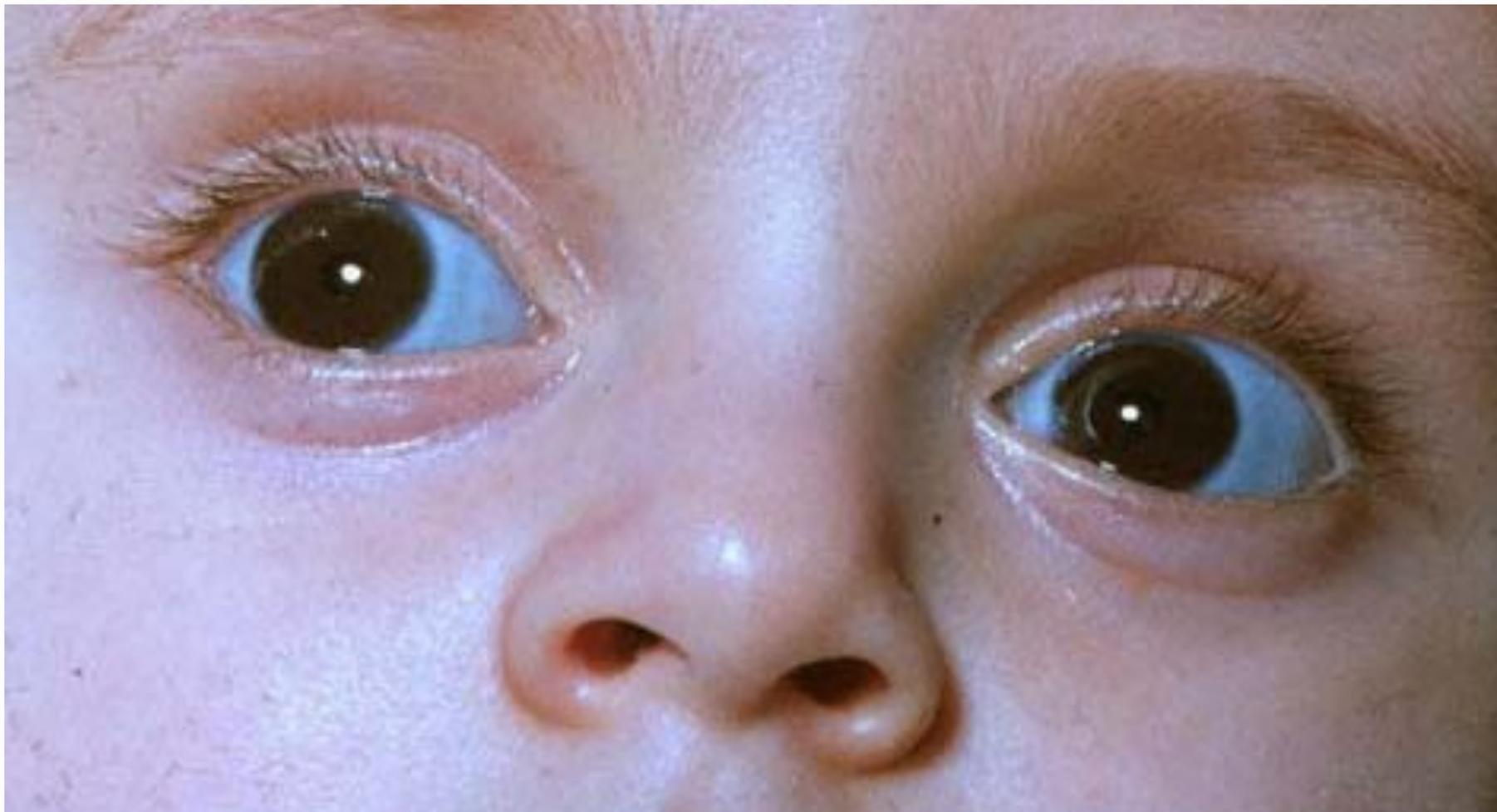

Анемия.

Синдром несовершенного остеогенеза.

Синдром Жильбера

Желтуха

Избыточное употребление продуктов содержащих каротин.



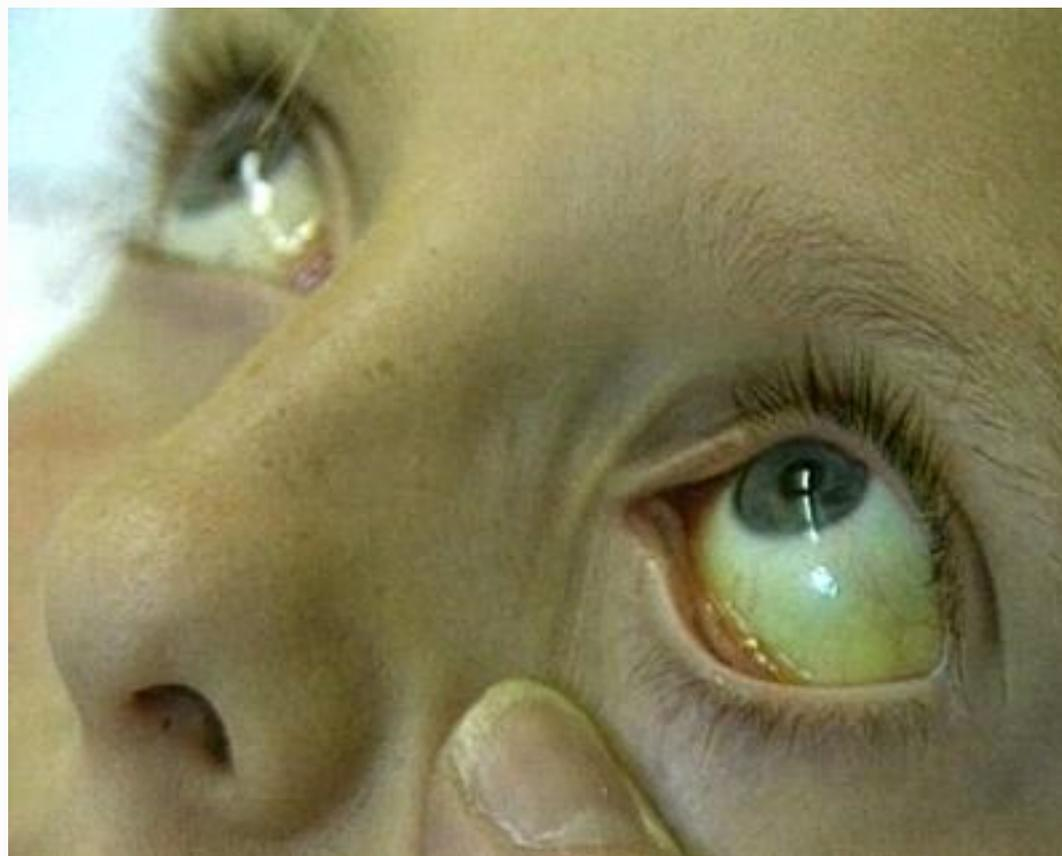

Предрасположенность к дискенизии ЖВП, но в сочетании с другими признаками.









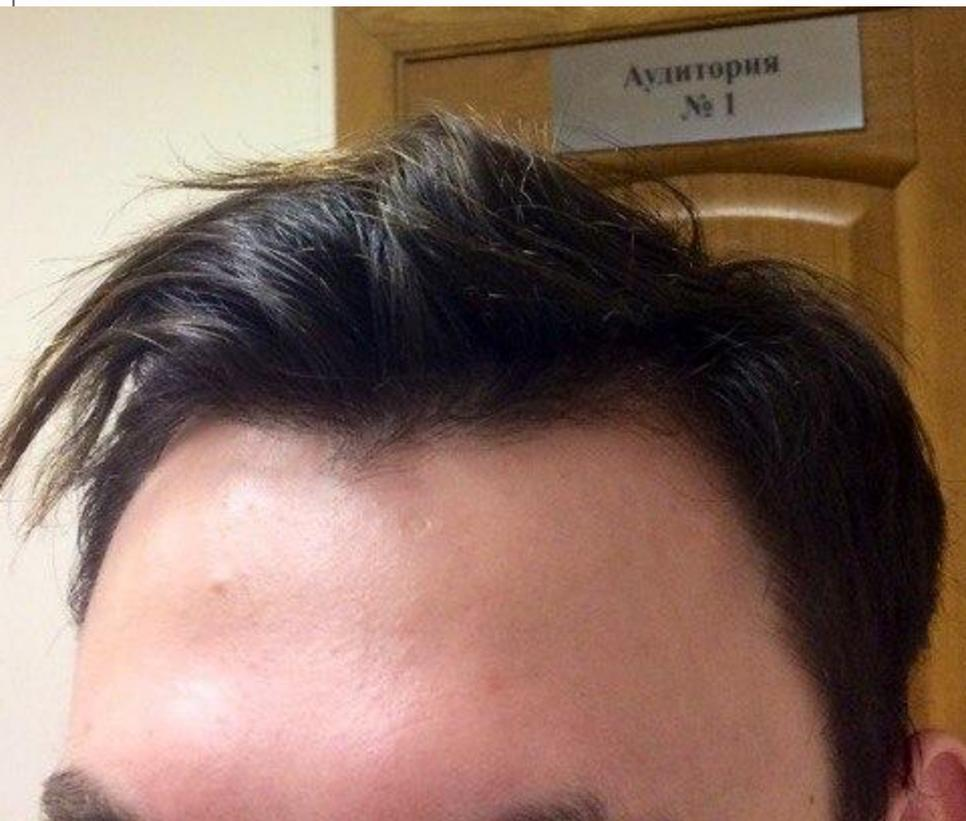

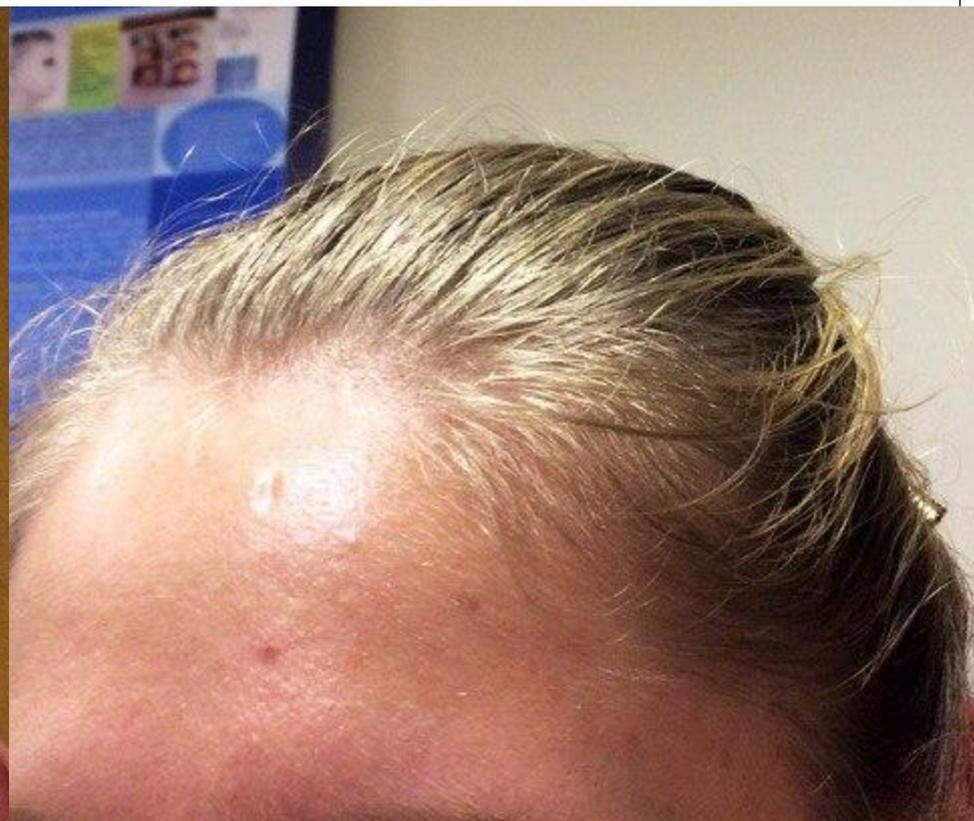

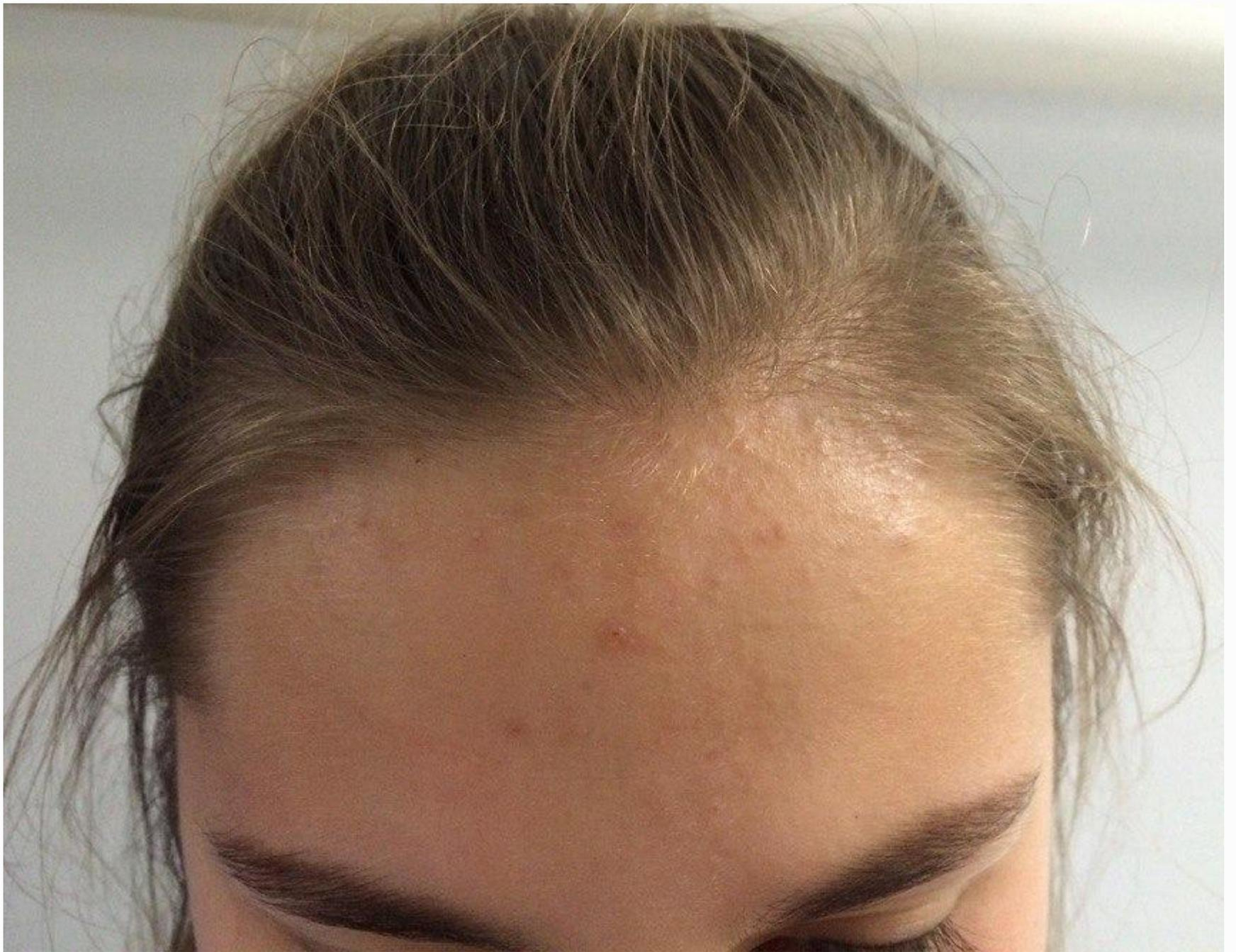

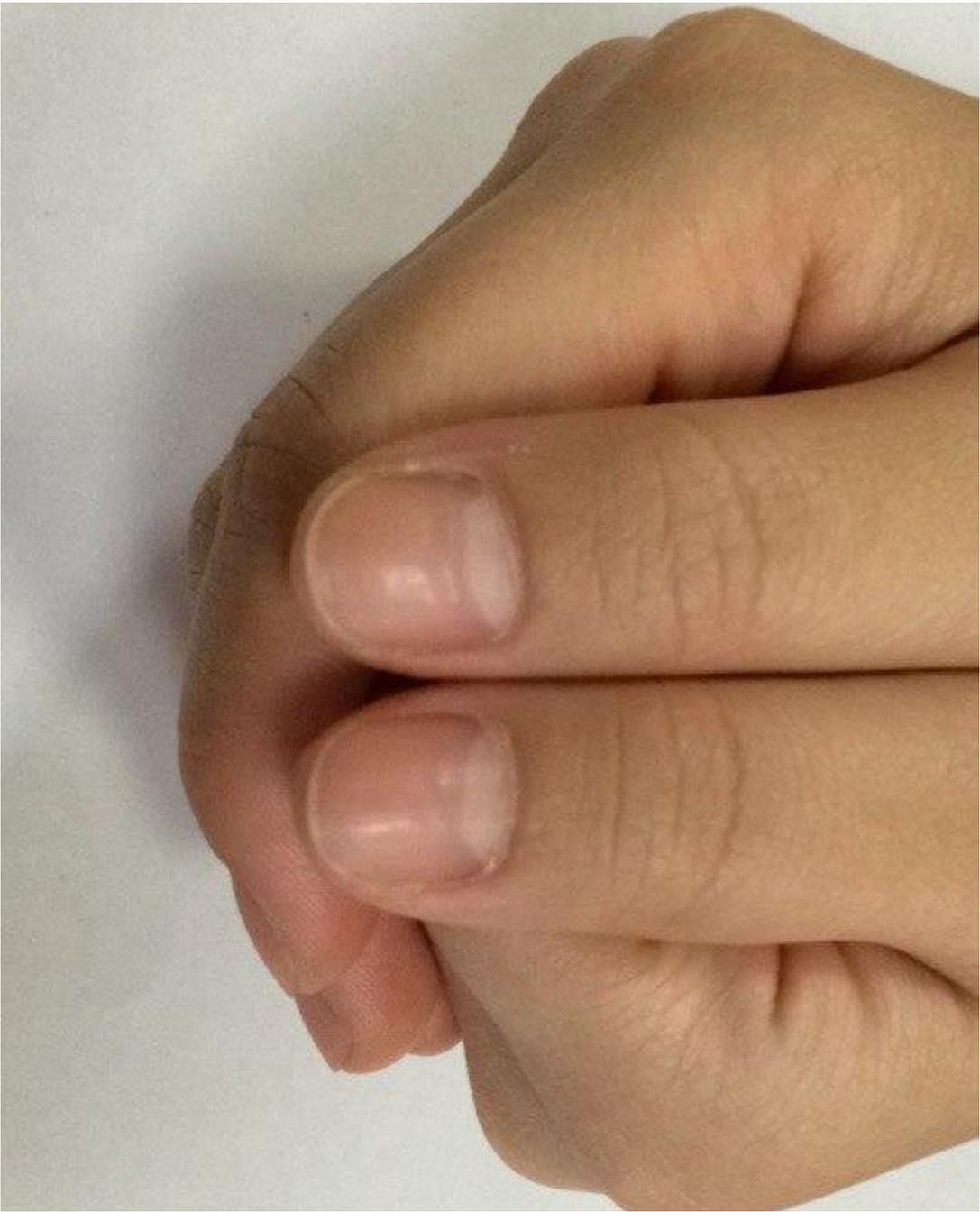

Недостаток витаминов (А, Е)





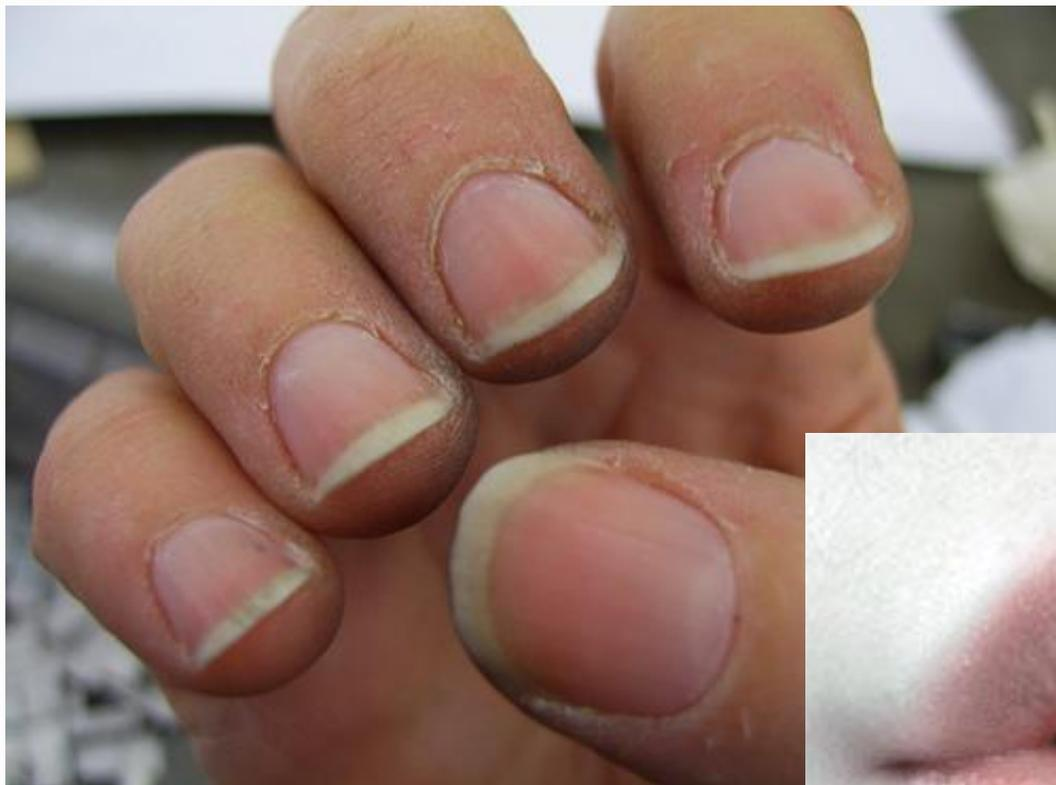

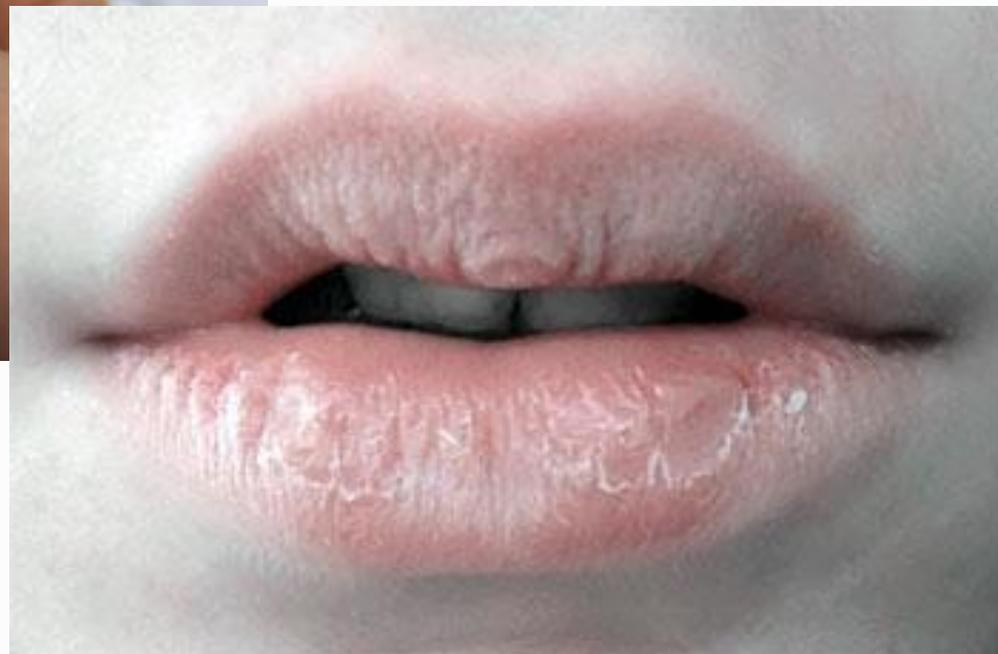

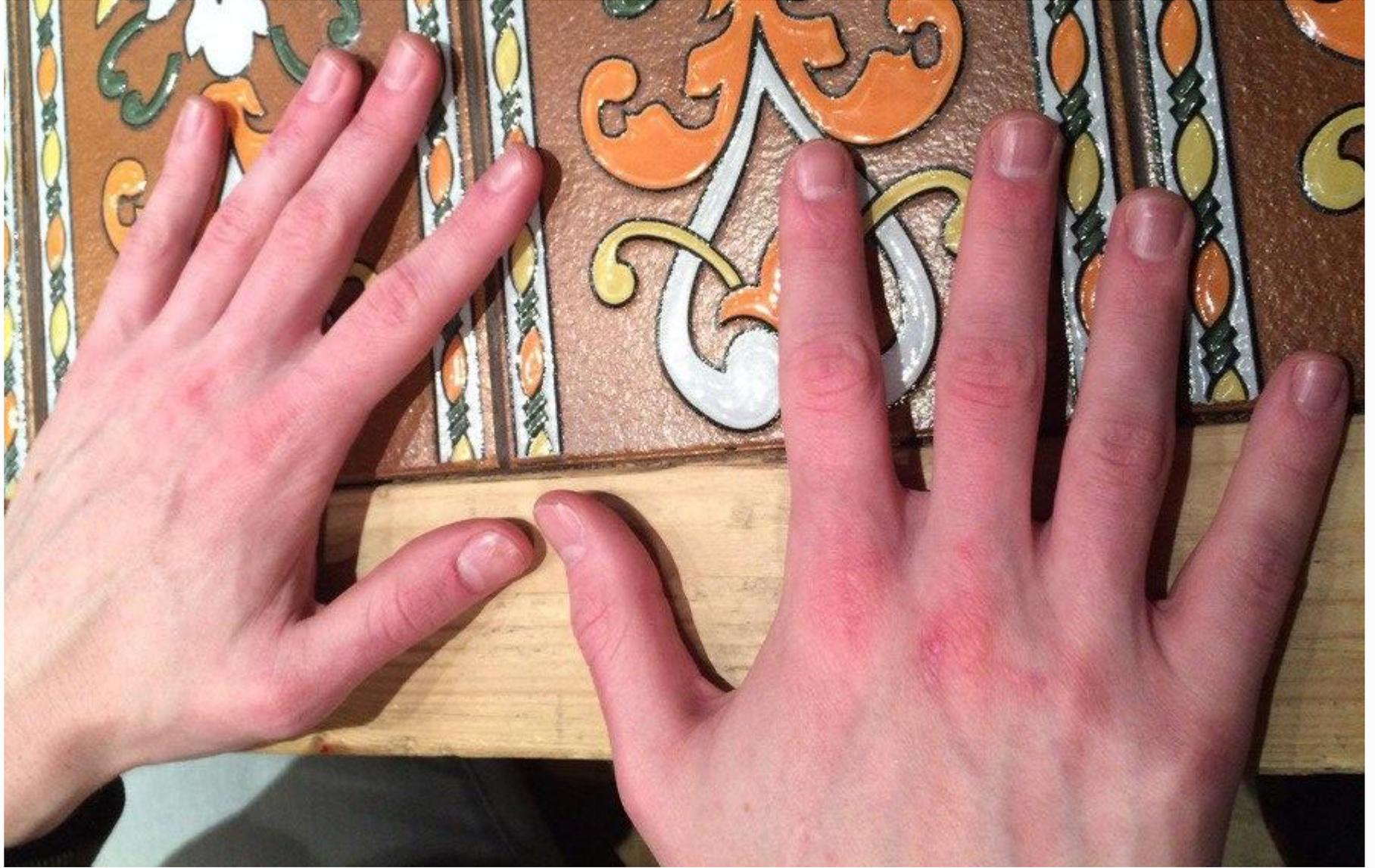

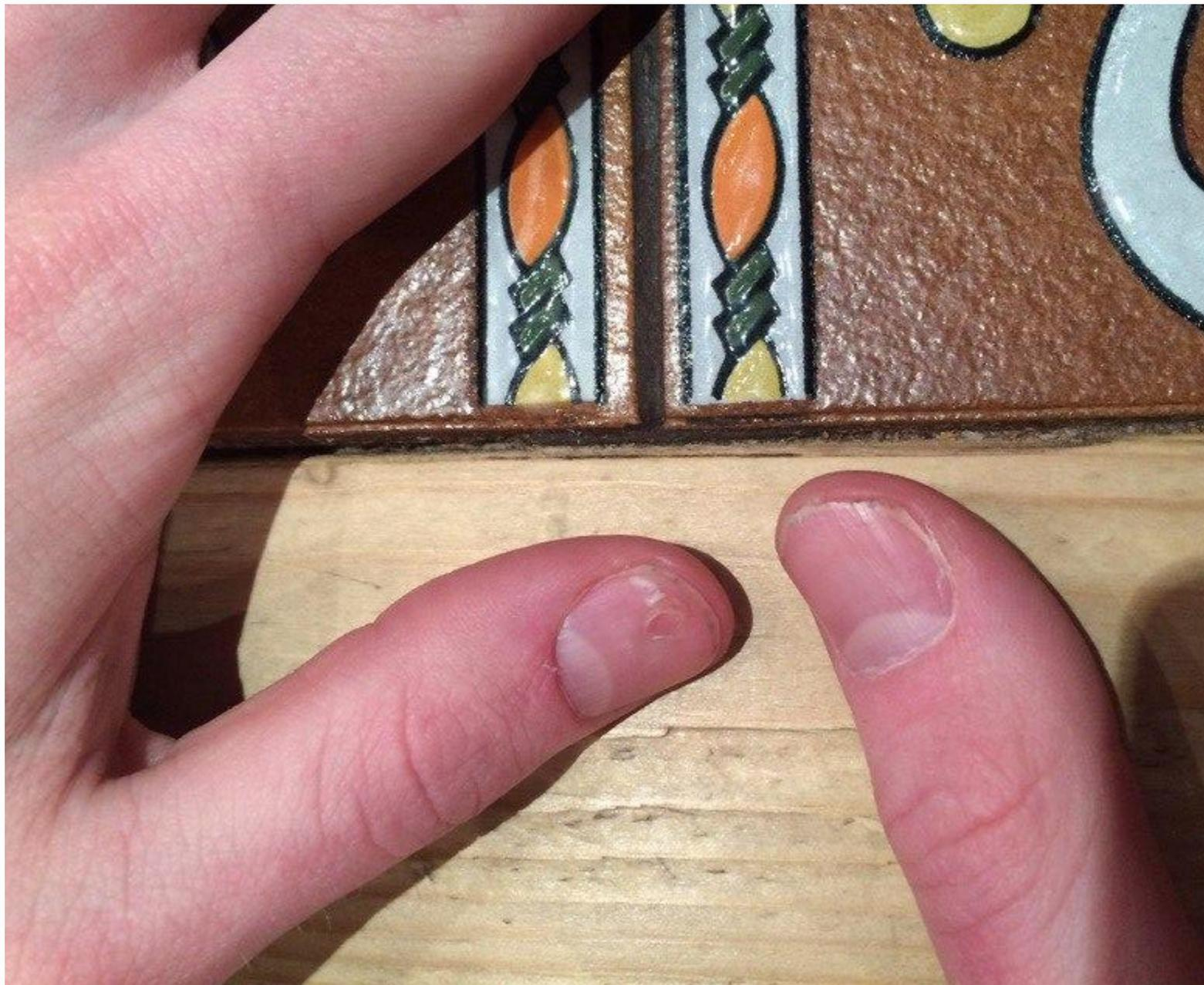

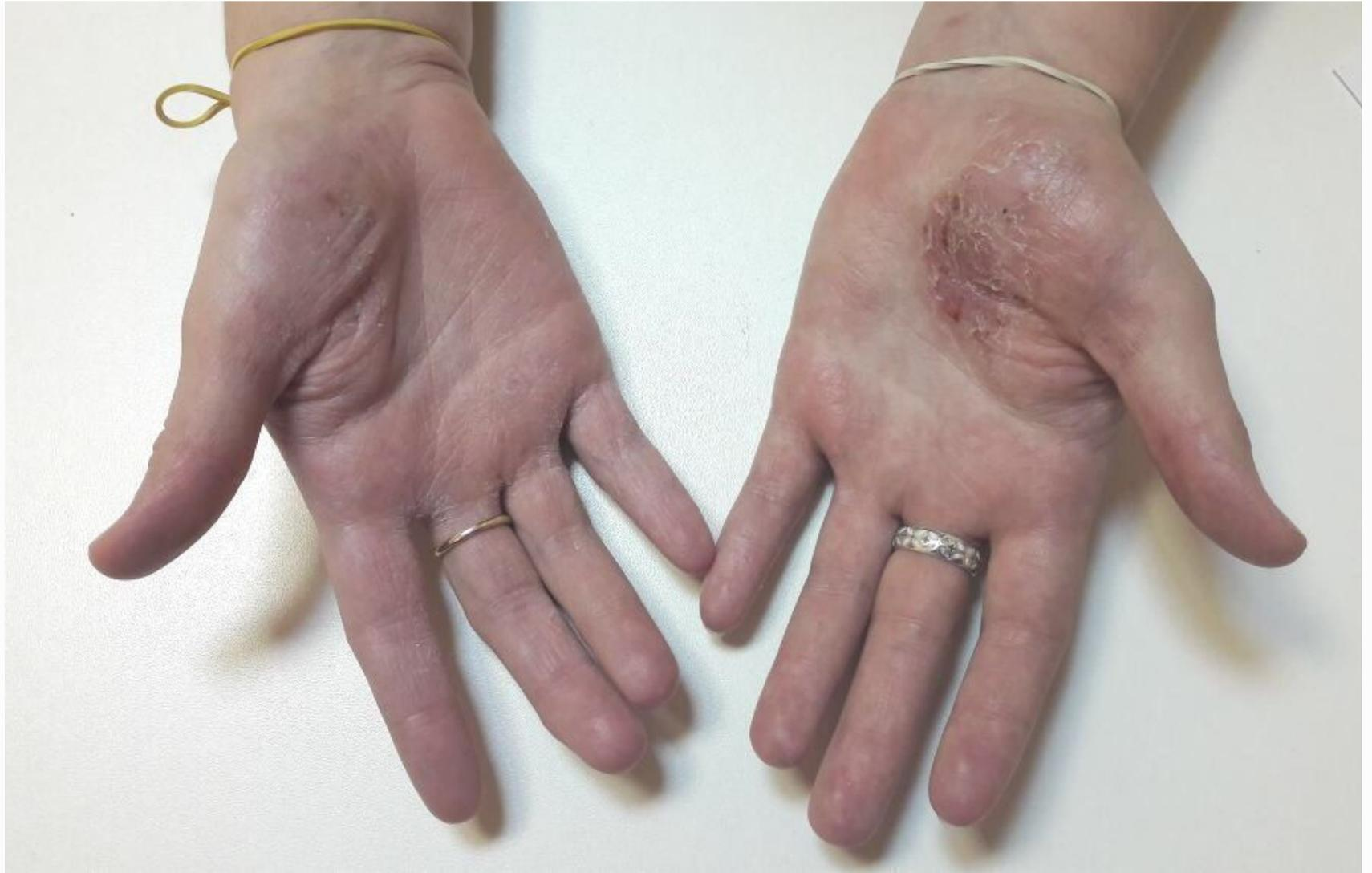

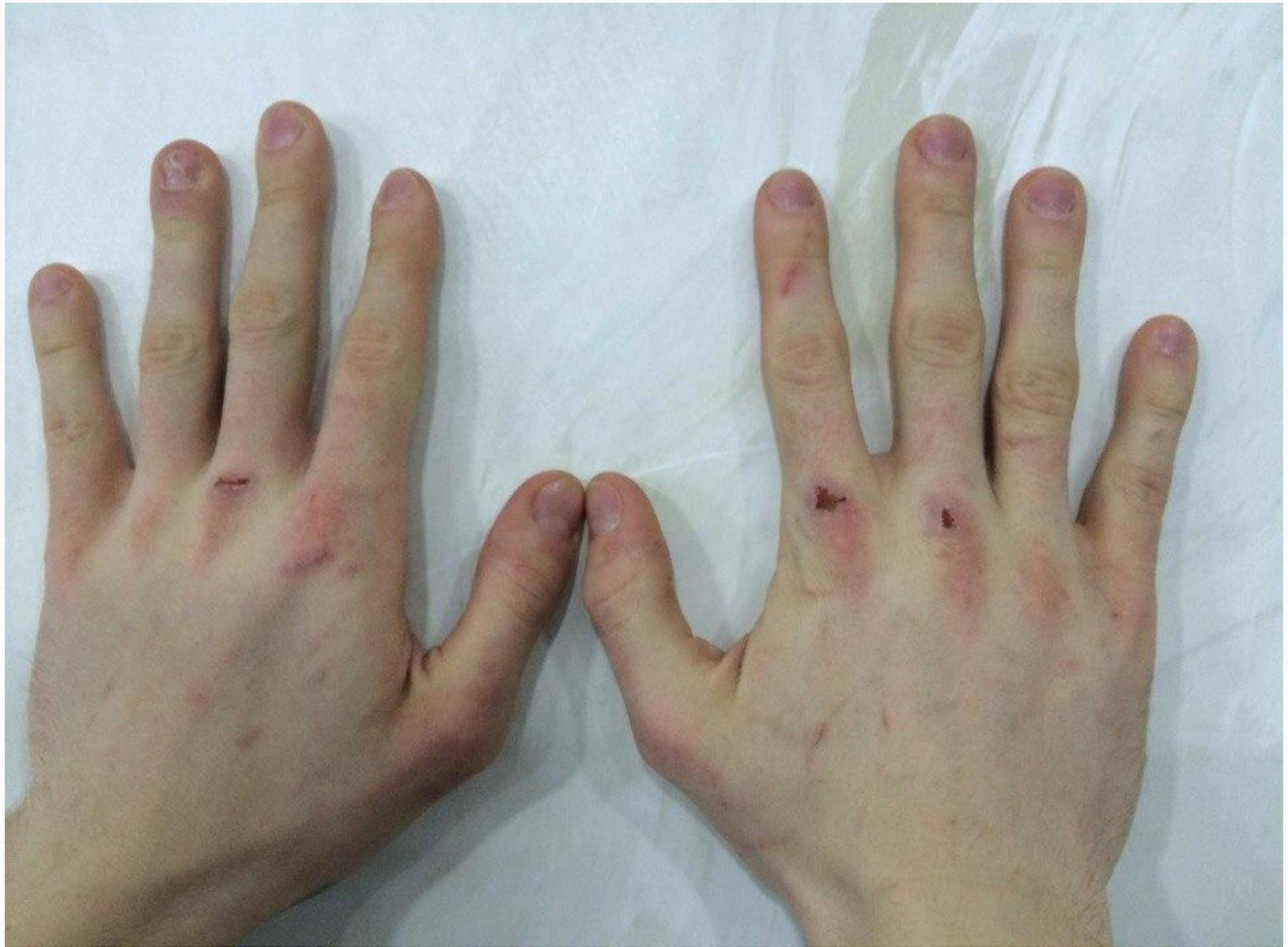

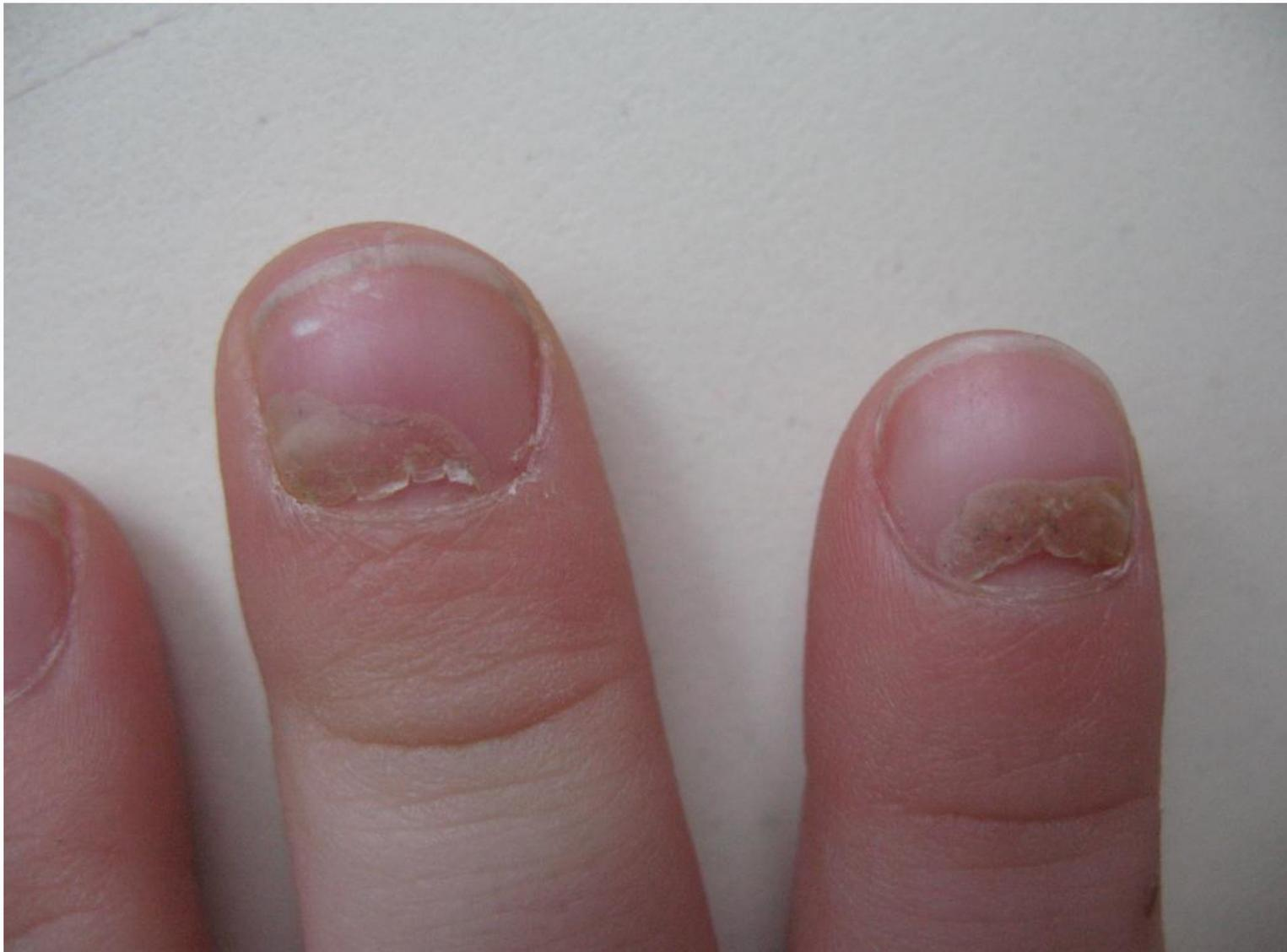

Фото ногтей при поражении вирусом Коксаки.





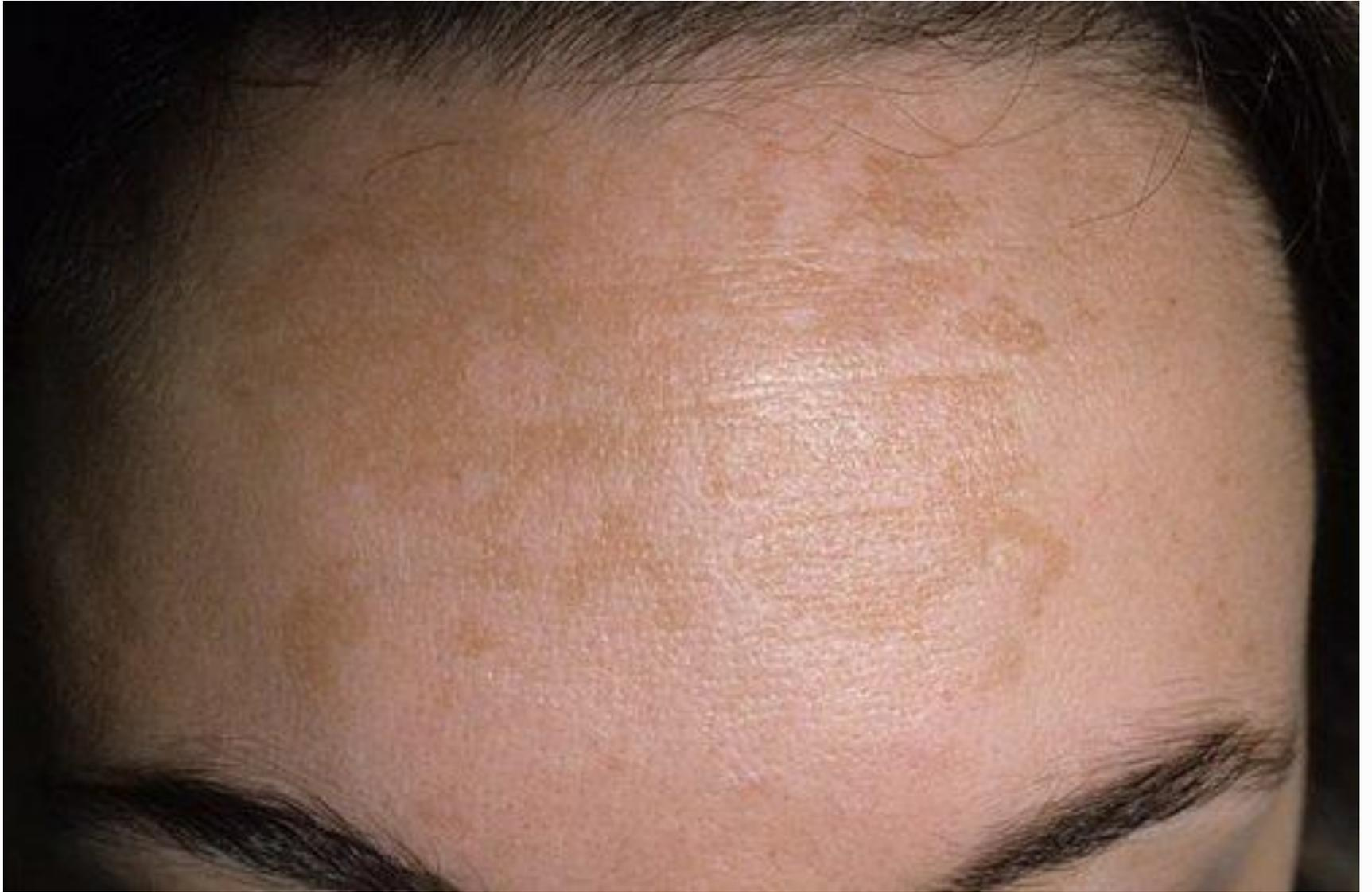

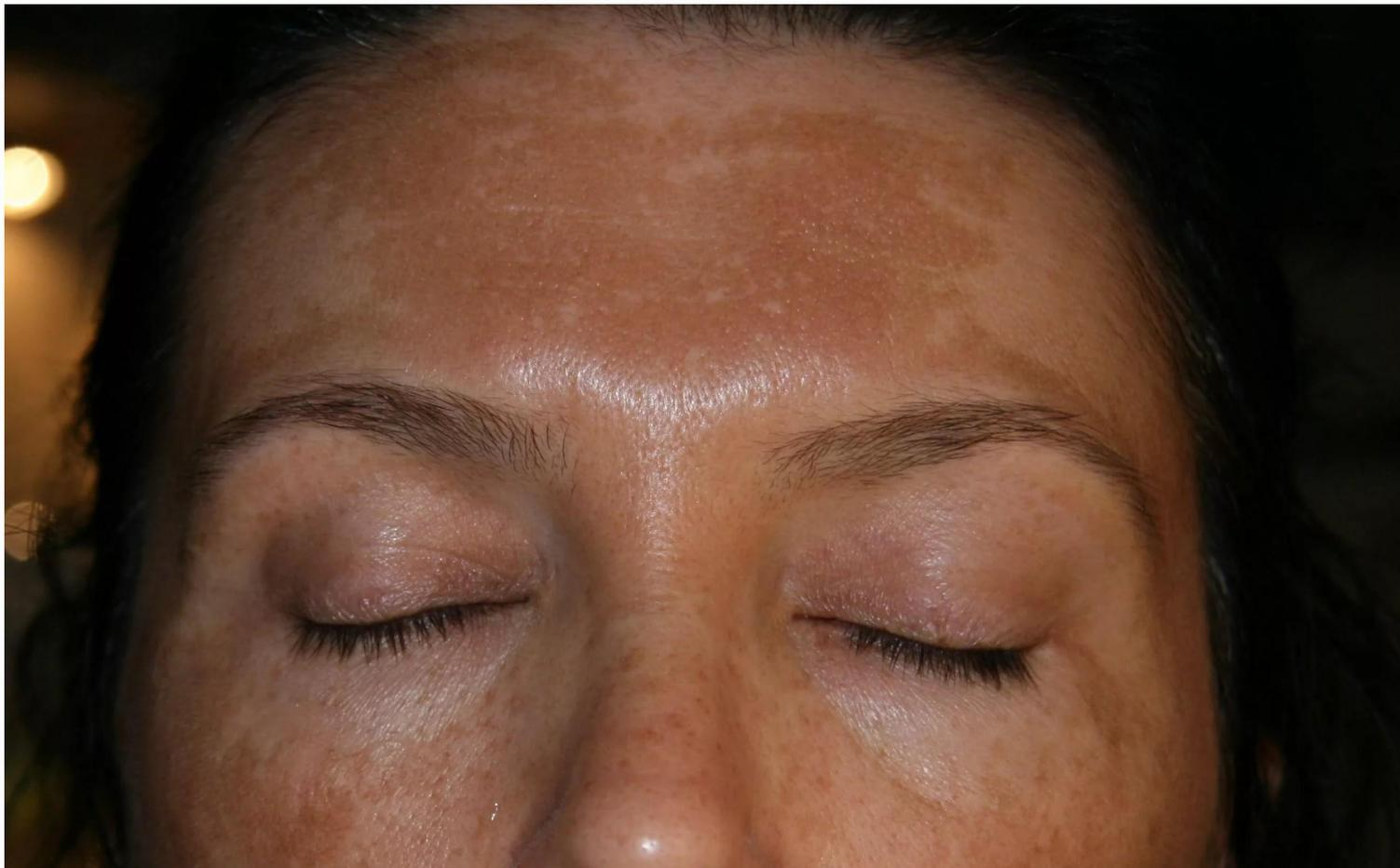

Хлоазма.

У беременных.

Воспалительные процессы гинекологической сферы
(аднексит, сальпингит, оофорит, эндометрит)

Использование препаратов для оральной контрацепции.

Солярий.





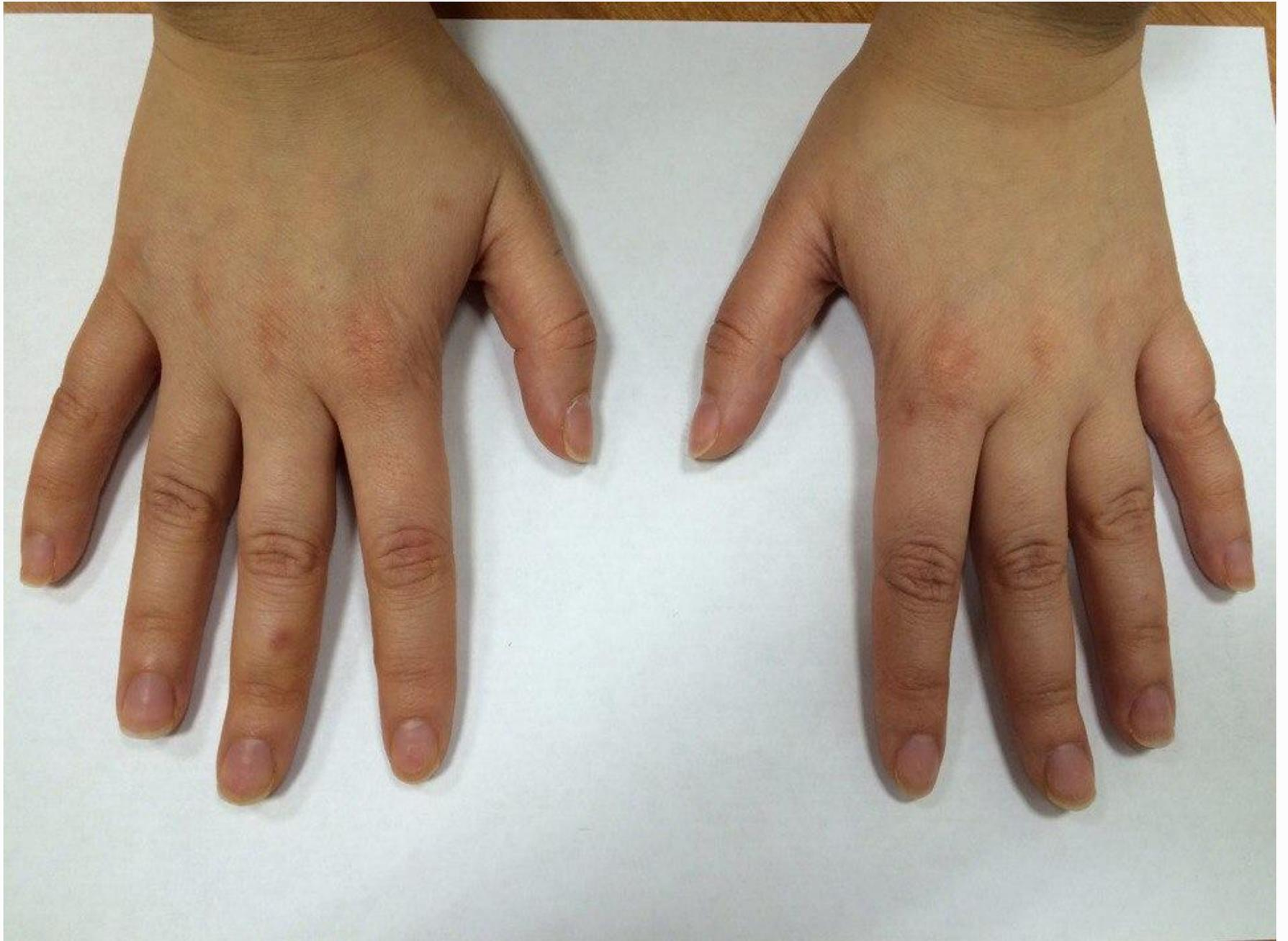

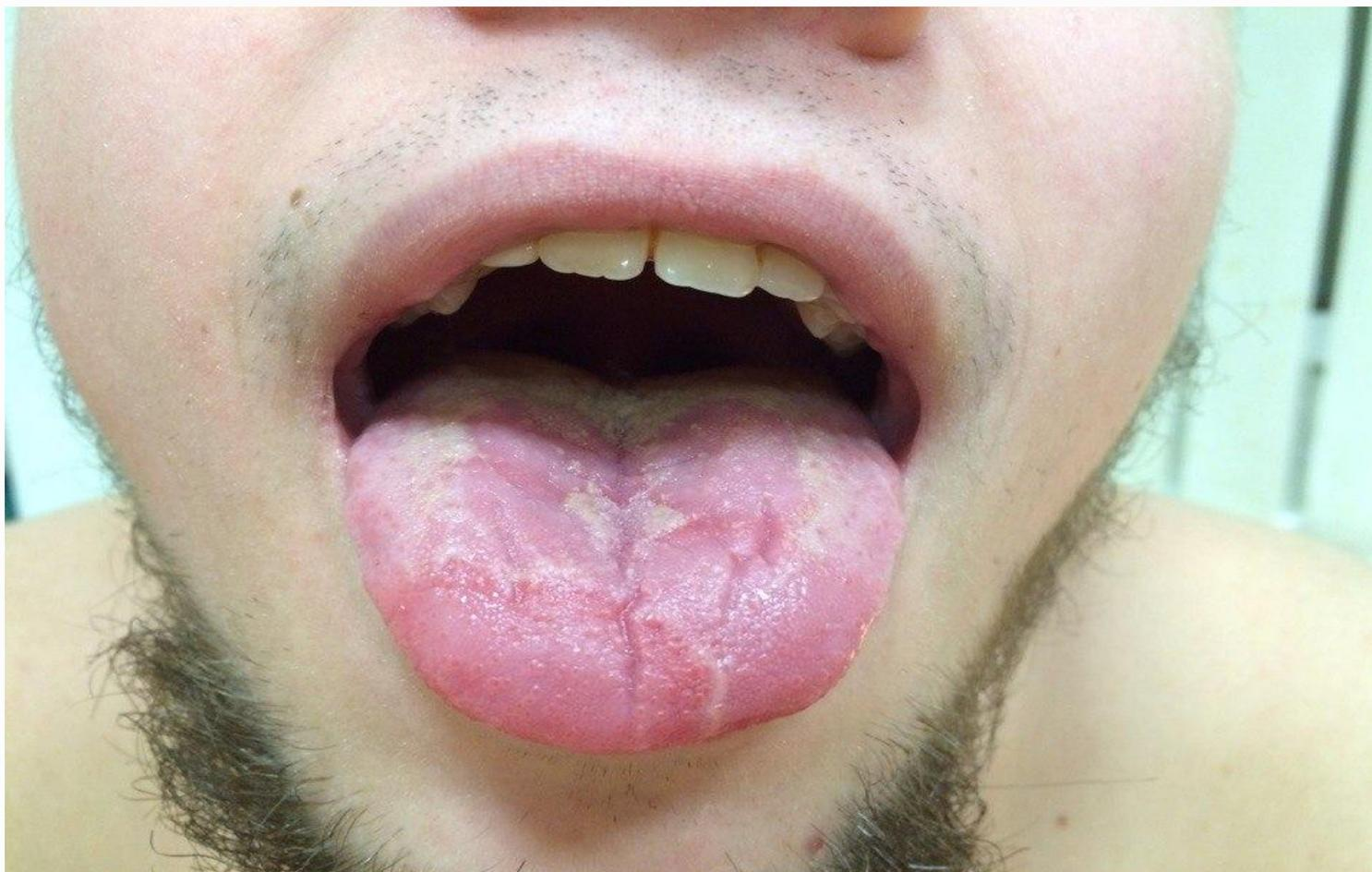

Хронический гастрит.

ЖКБ.

Дуоденит.

Индивидуальная особенность?





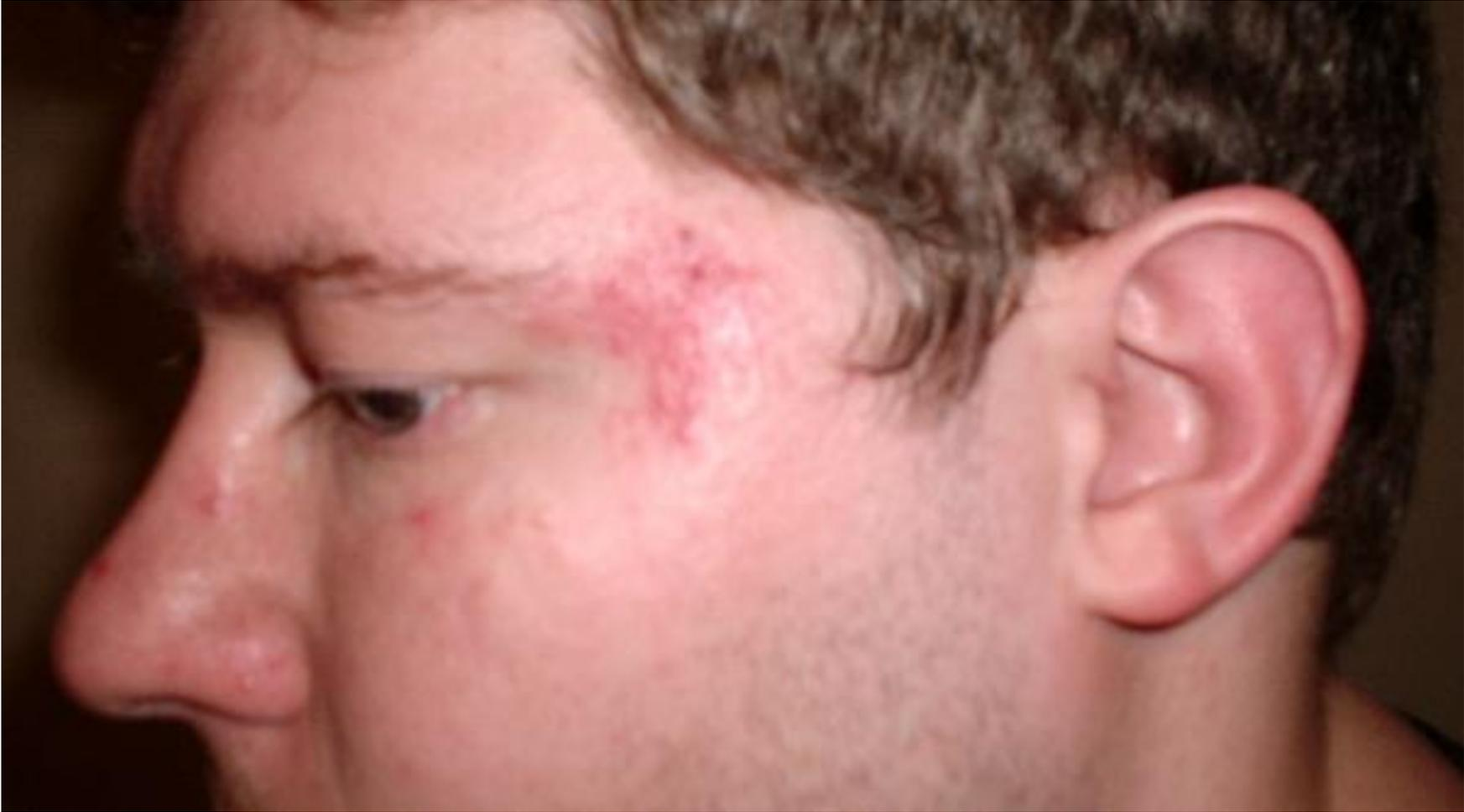

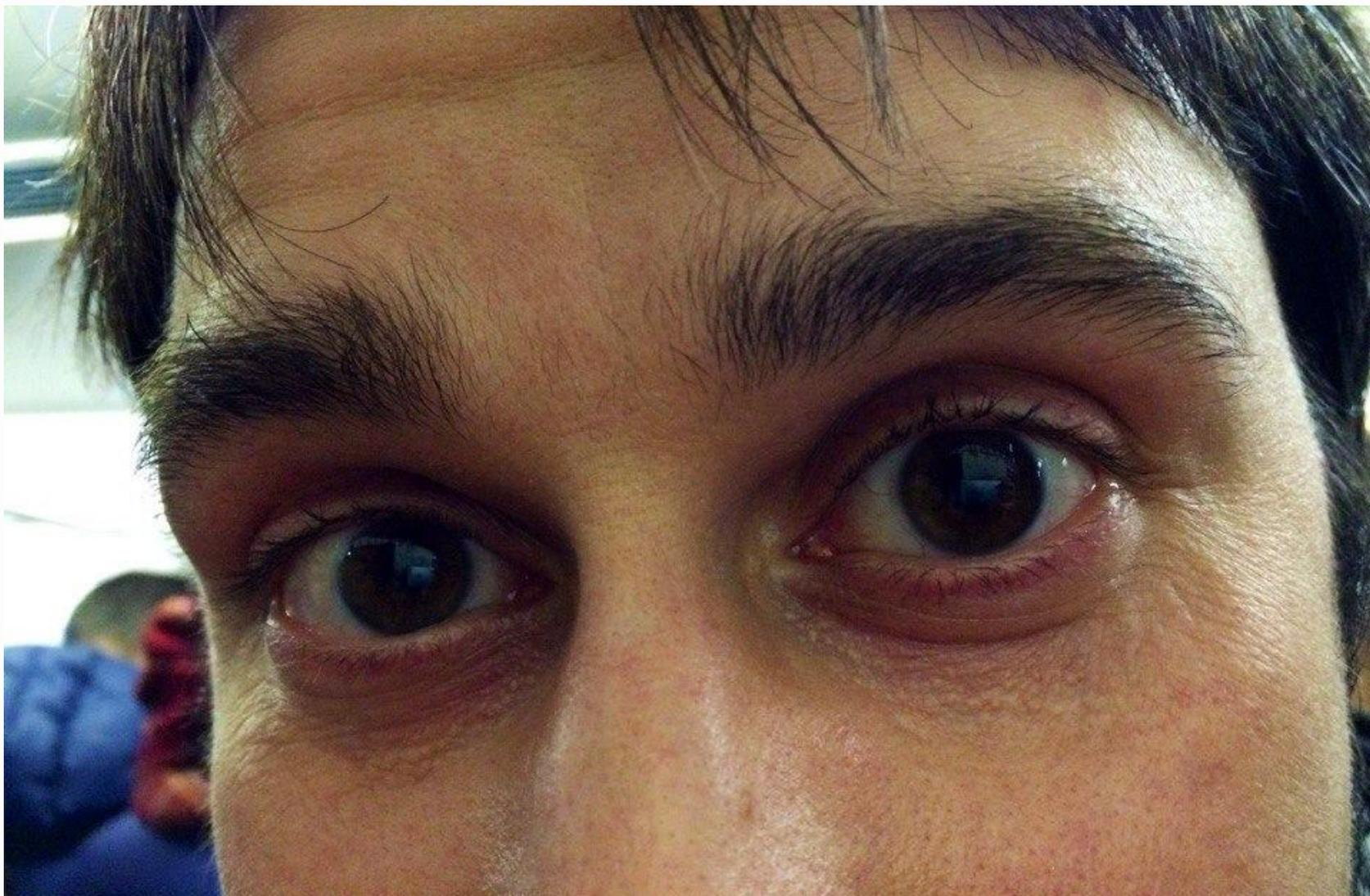

Хронический блефарит



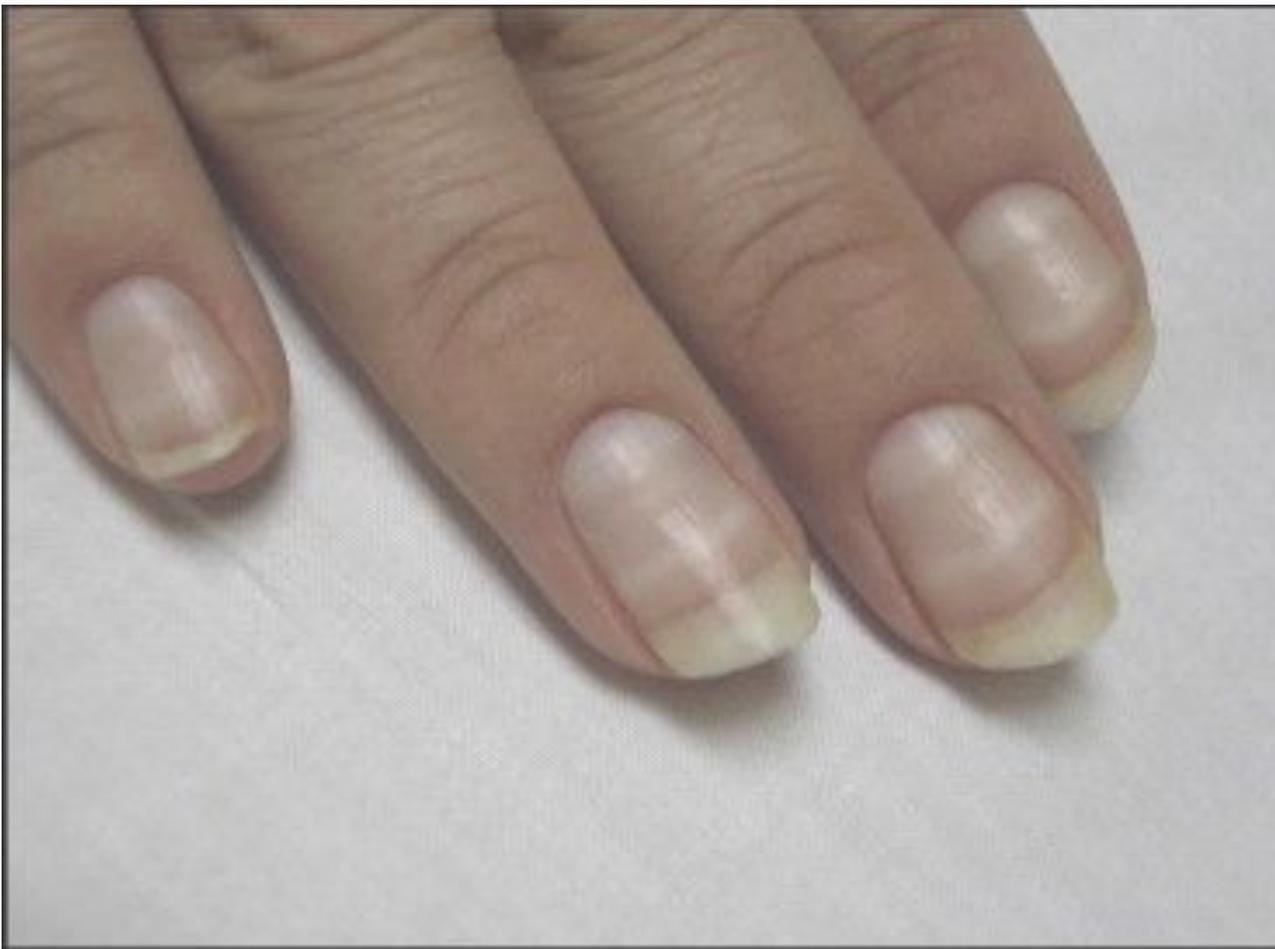

Скорость роста ногтей?

Можно судить о времени болезни.





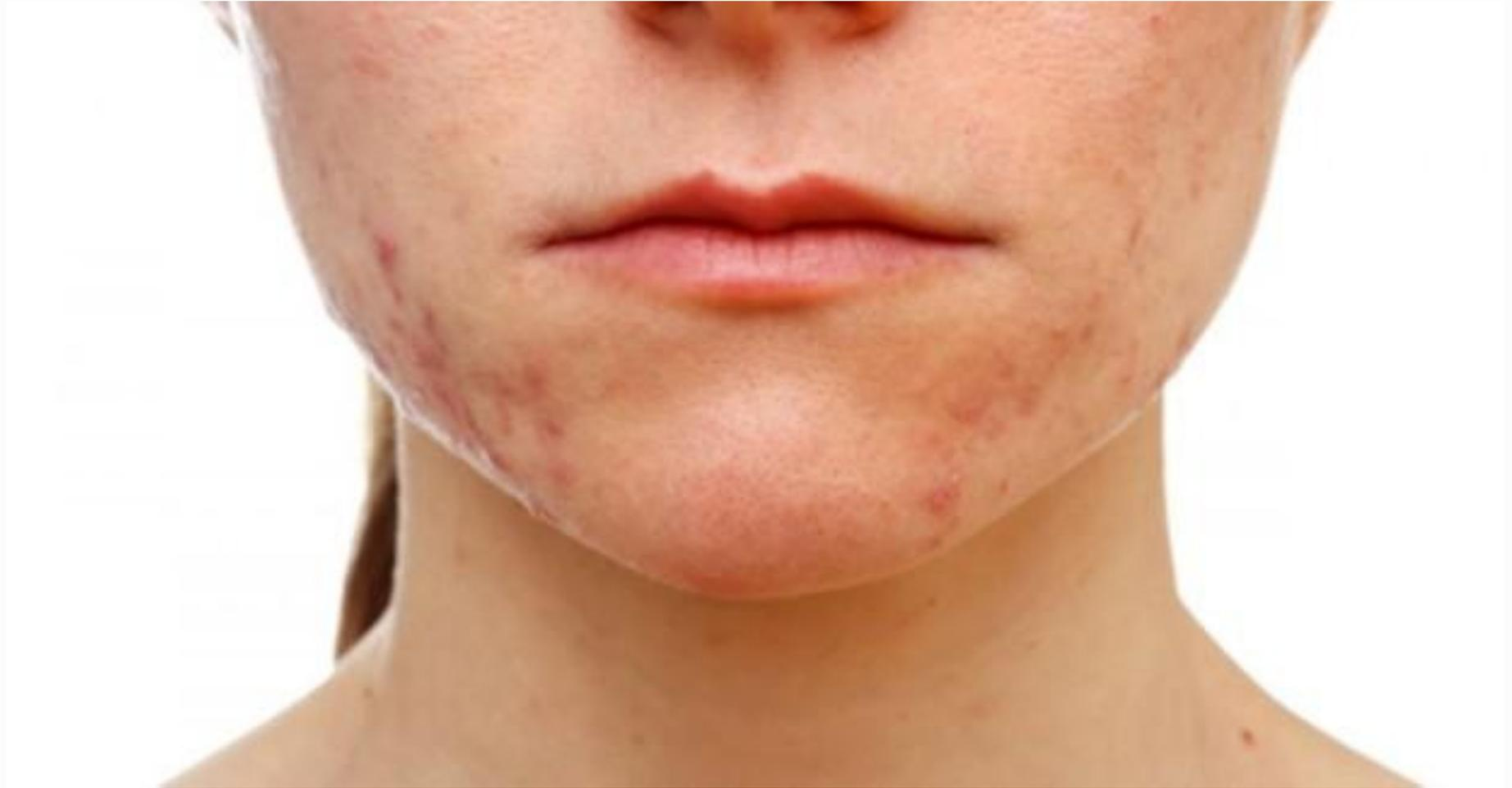

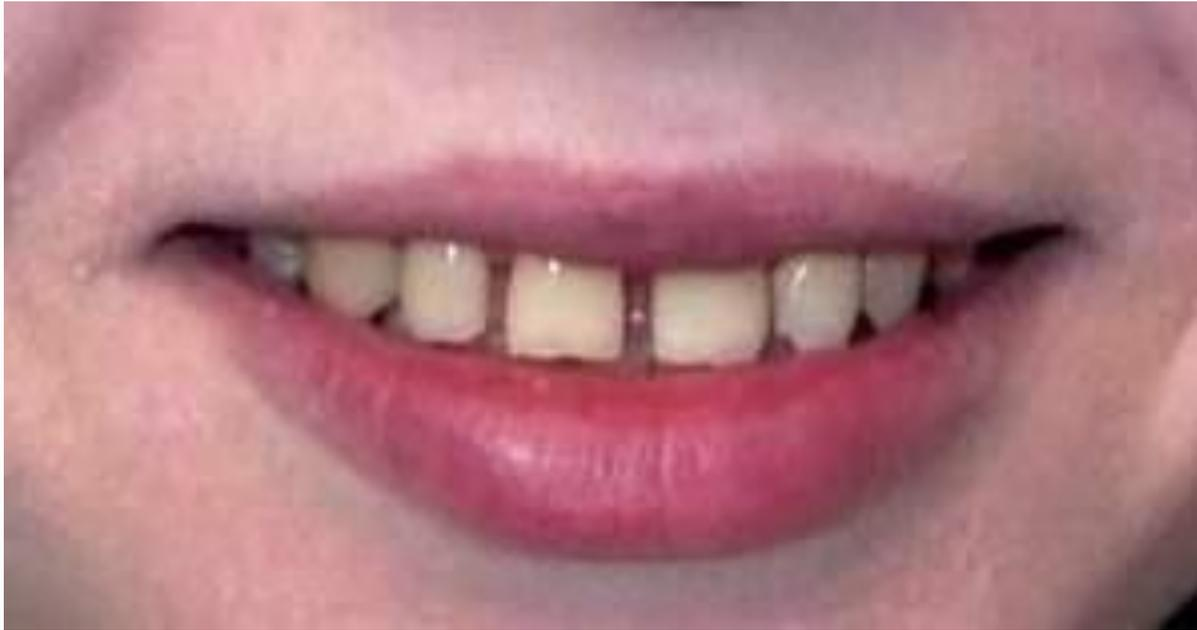

Расположение зубов + гиперстеническое телосложение – склонность к грыже белой линии живота.



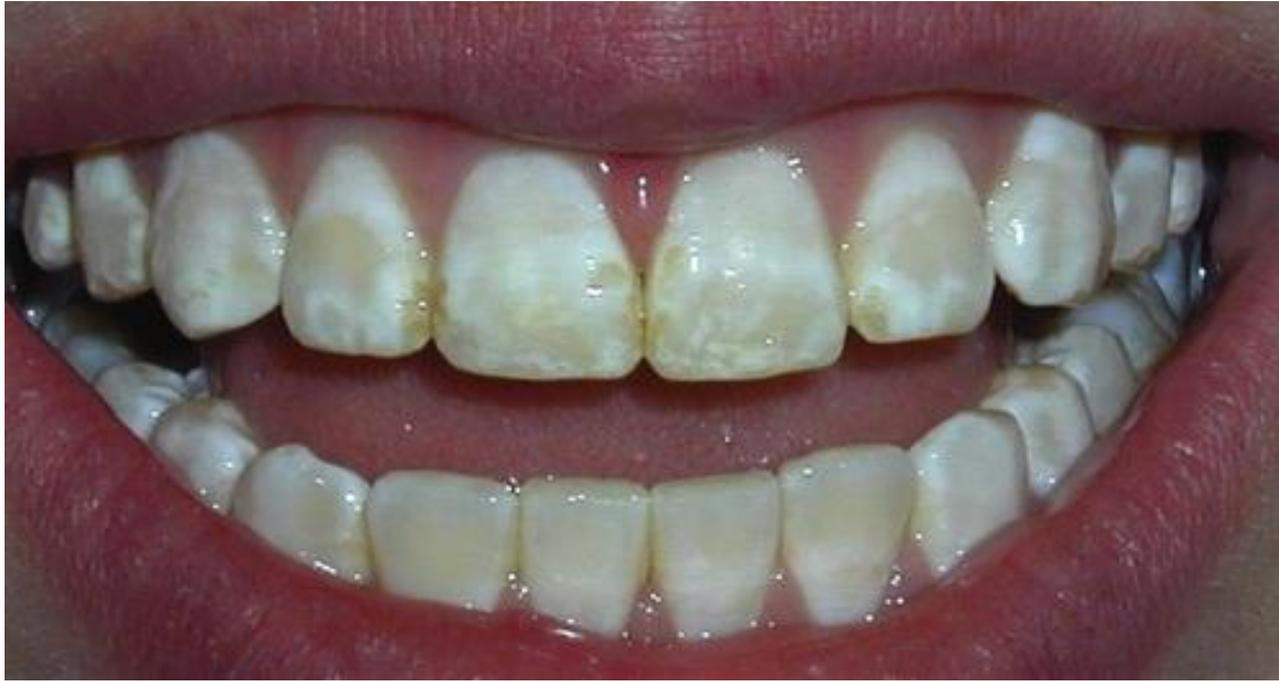

Флюороз.

Экологически неблагоприятный район.

Нарушения питания.













