Препарат № 15.

Кровоизлияние в головной
мозг. Окраска гематоксилин-
эозином. Увеличение 40раз.

1. В ткани мозга очаг кровоизлияния с признаками гемолиза



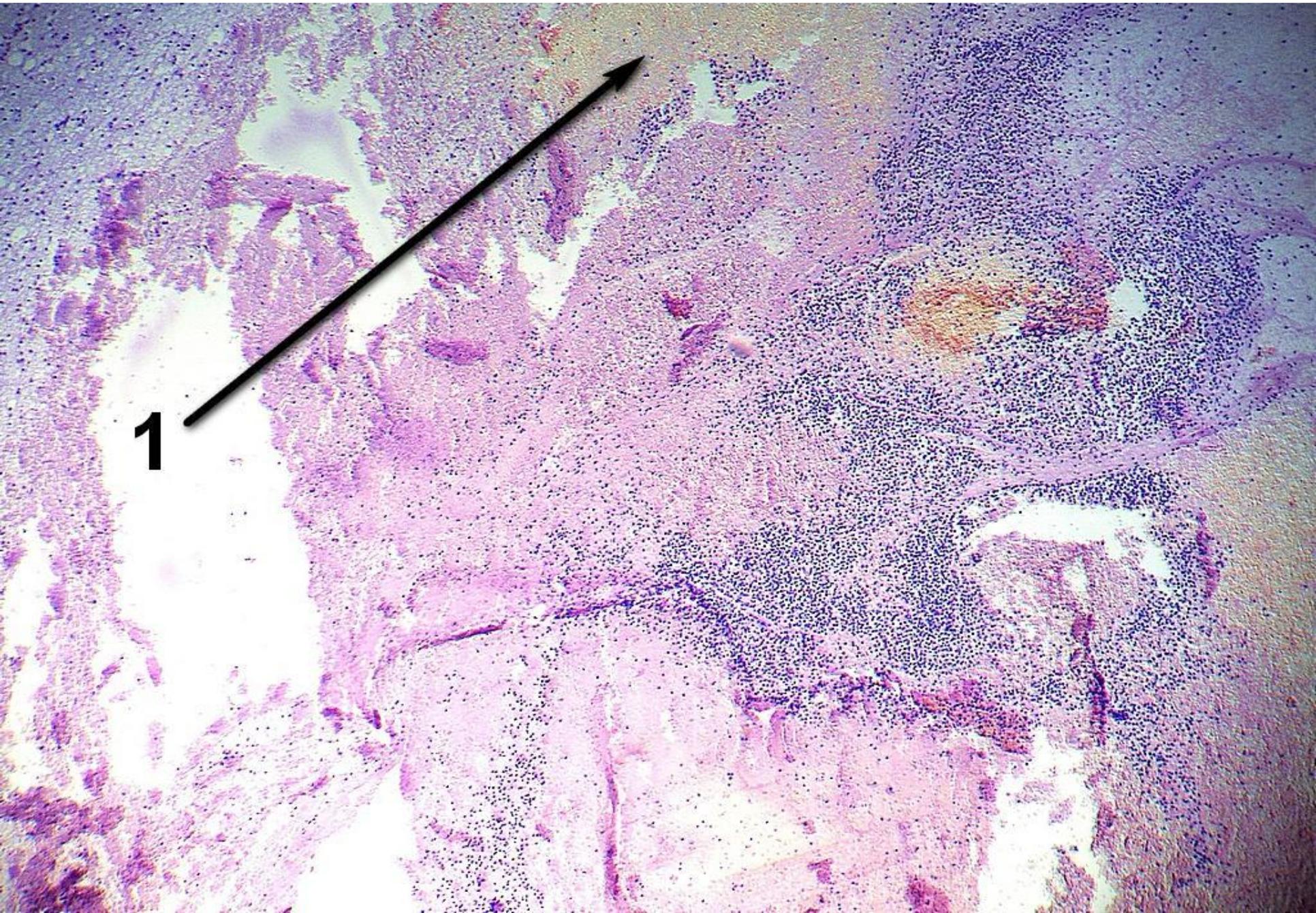

Препарат № 15.

Кровоизлияние в головной
мозг. Окраска гематоксилин-
эозином. Увеличение 200 раз.

1. В ткани мозга участки, где свободно лежат свежие эритроциты



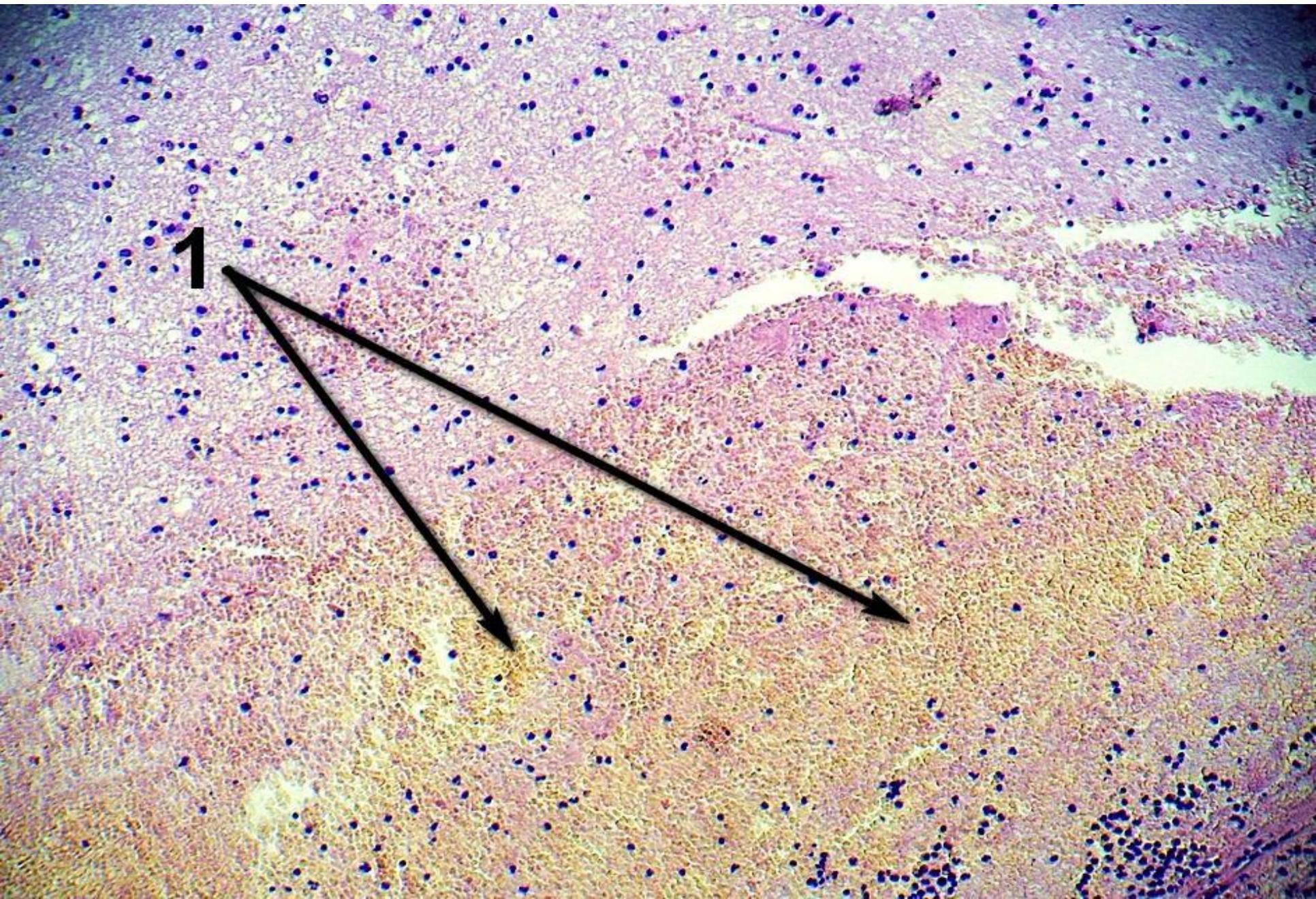

Препарат № 16. Мускатная
печень. Окраска гематоксилин-
эозином. Увеличение 200раз.

1. Просветы центральных вен расширены, полнокровны.
2. Прилежащие синусоиды расширены, полнокровны.
3. Печеночные балки сдавлены, атрофированы.
4. Периферические отделы долек печени без признаков застоя.



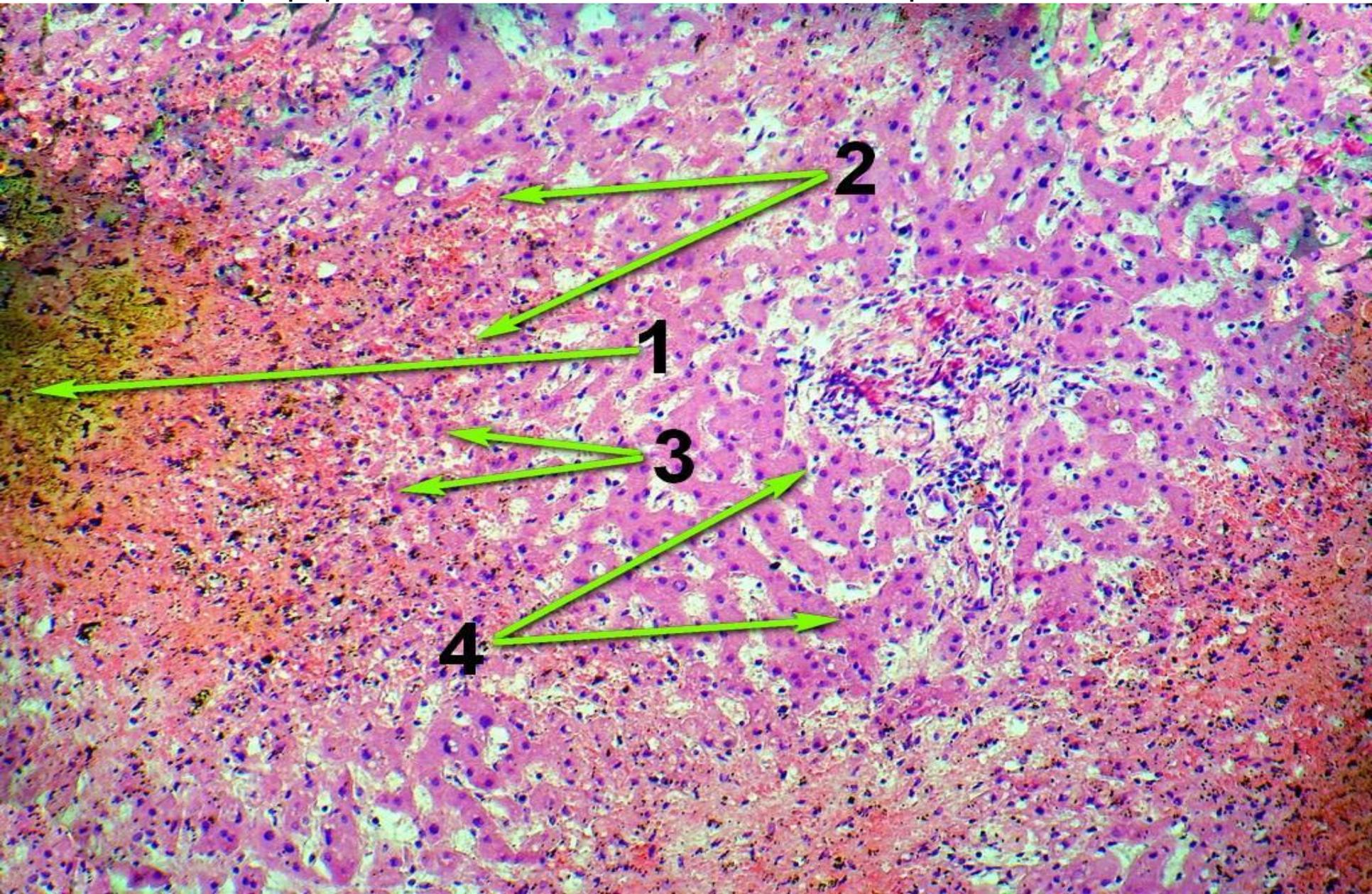

Препарат № 17. Геморрагии
желудка. Окраска
гематоксилин-эозином.
Увеличение 40раз.

1. В слизистой желудка очаговые свежие кровоизлияния. 2. Сосуды подслизистого слоя полнокровны.

