

АФАЗИЯ АПРАКСИЯ

ЯКУШИН МИХАИЛ АЛЕКСАНДРОВИЧ

ЭКСПРЕССИВНАЯ РЕЧЬ

Процесс высказывания с помощью языка —

- Замысел (программа высказывания);
- Внутренняя речь;
- Стадия развернутого внешнего речевого высказывания (в виде устной речи или письма).

ЭЛЕМЕНТЫ РЕЧИ

- Фонемы (смыслоразличительные звуки речи);
- Лексемы (слова или фразеологические словосочетания, обозначающие отдельные предметы или явления);
- Семантические единицы (обобщения в виде системы слов, обозначающие понятия);
- Предложения (сочетания слов, обозначающие определенную мысль);
- Высказывания (законченные сообщения).

СЕНСОРНАЯ АФАЗИЯ



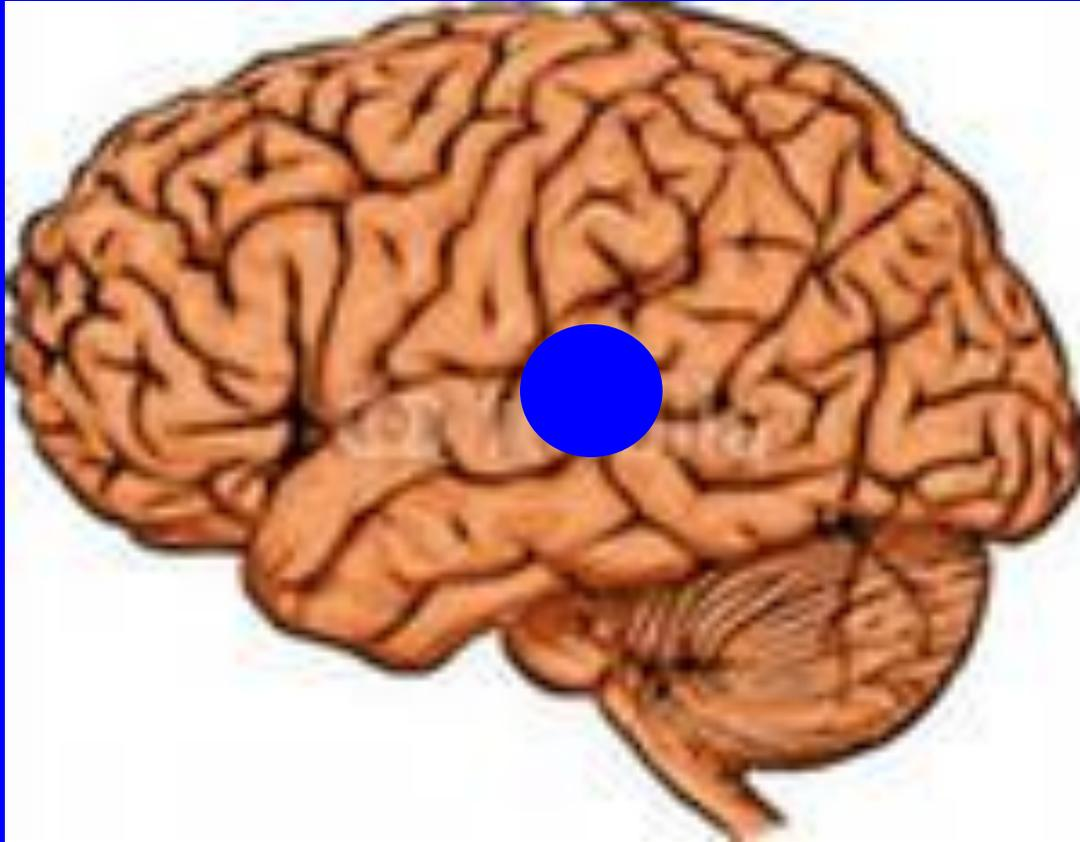

СЕНСОРНАЯ АФАЗИЯ

- Задняя треть височной извилины левого полушария (22 поле).
- Нарушение фонематического слуха, т.е. способности различать звуковой состав слов.
- Литеральные парафазии;
- Нарушено письмо под диктовку;
- Нарушено повторение слов.

СЕМАНТИЧЕСКАЯ АФАЗИЯ



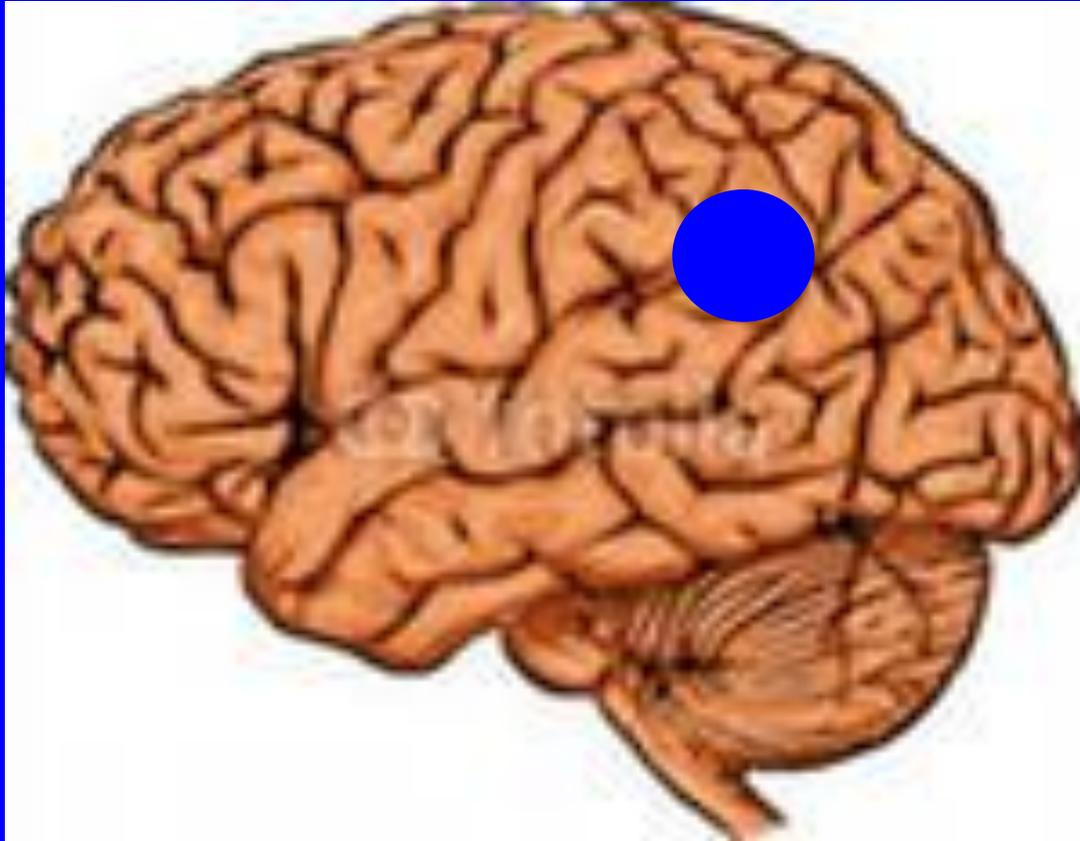

СЕМАНТИЧЕСКАЯ АФАЗИЯ

- Височно-теменно-затылочный стык (37, 39 поля).
- Страдает понимание грамматических конструкций, которые в той или иной степени отражают одновременный симультанный анализ и синтез явлений, т.е. когда для понимания каких-либо слов или выражений требуется одновременное мысленное представление нескольких явлений.

СЕМАНТИЧЕСКАЯ АФАЗИЯ

- «Оля темнее Кати, но светлее Сони. Кто из них самый темный?» (тест Бине);
- «Брат отца, отец брата. Кто ближе по родству?»;
- «Солнце освещается Землей. Земля освещается солнцем. Что верно?».



АКУСТИКО-АМНЕСТИЧЕСКАЯ АФАЗИЯ



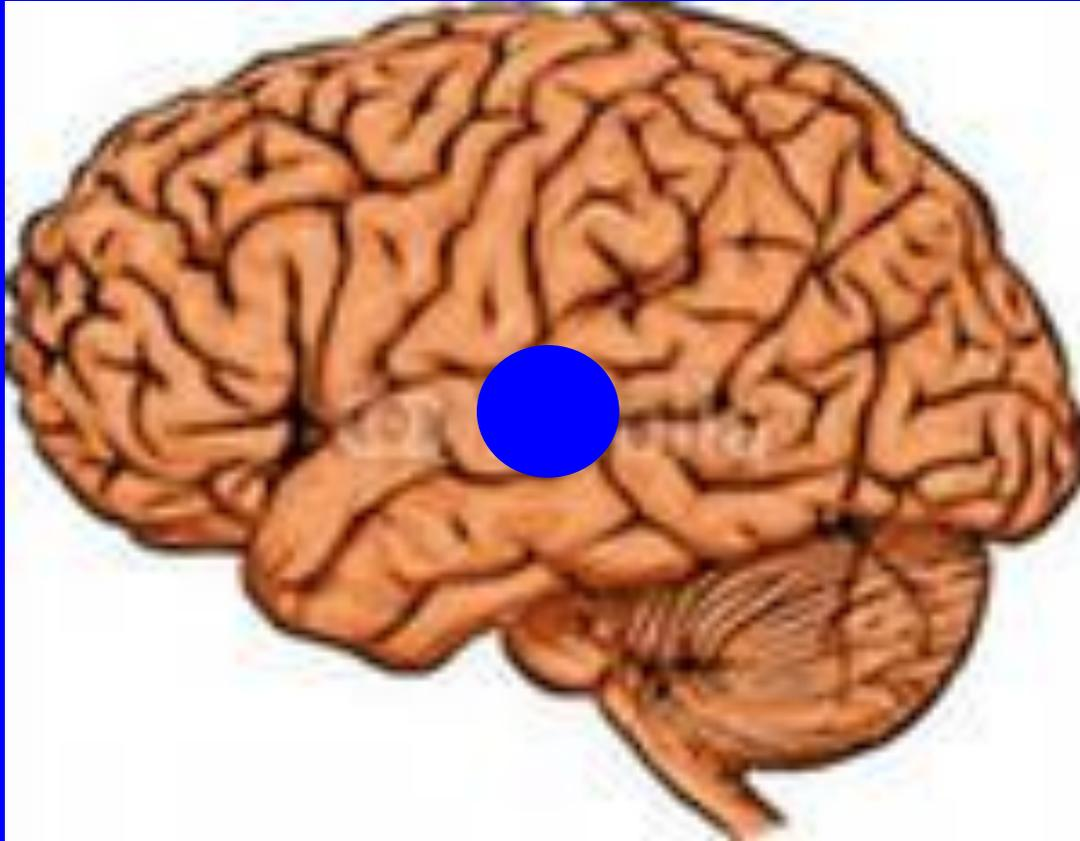

АКУСТИКО-АМНЕСТИЧЕСКАЯ АФАЗИЯ

- Средняя треть височной извилины левого полушария (21, 37 поля);
- Нарушена слухоречевая память (с 7 в норме до 2-3 элементов);
- Непонимание длинных фраз;
- Вербальные парафазии;
- Из ряда слов запоминает последнее слово ряда;
- Воспроизводит слово по первым буквам.

АФФЕРЕНТНАЯ ФОРМА МОТОРНОЙ АФАЗИИ



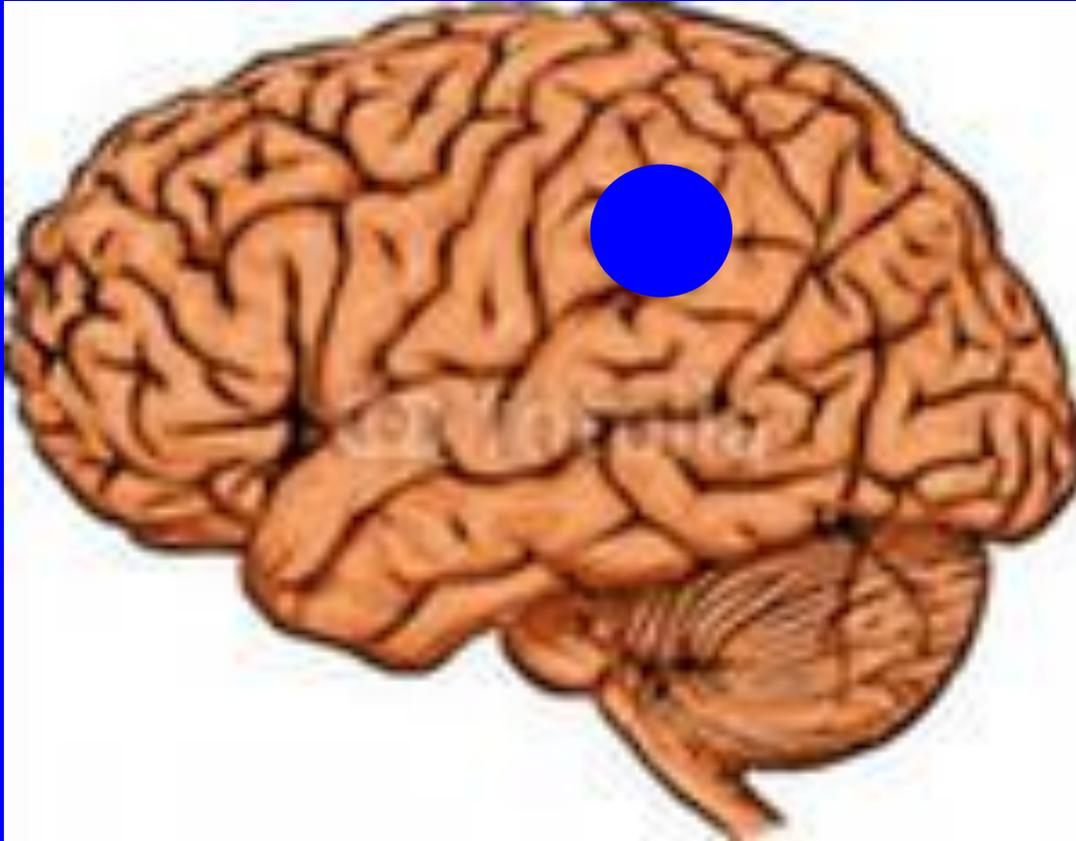

АФФЕРЕНТНАЯ ФОРМА МОТОРНОЙ АФАЗИИ

- Нижняя теменная доля (40 поле);
- Нарушен речевой праксис;
- Смещение близких по артикуляции звуков речи (переднеязычные – д, л, н; заднеязычные – г, х, к);
- Апраксия губ и языка.

ЭФФЕРЕНТНАЯ ФОРМА МОТОРНОЙ АФАЗИИ



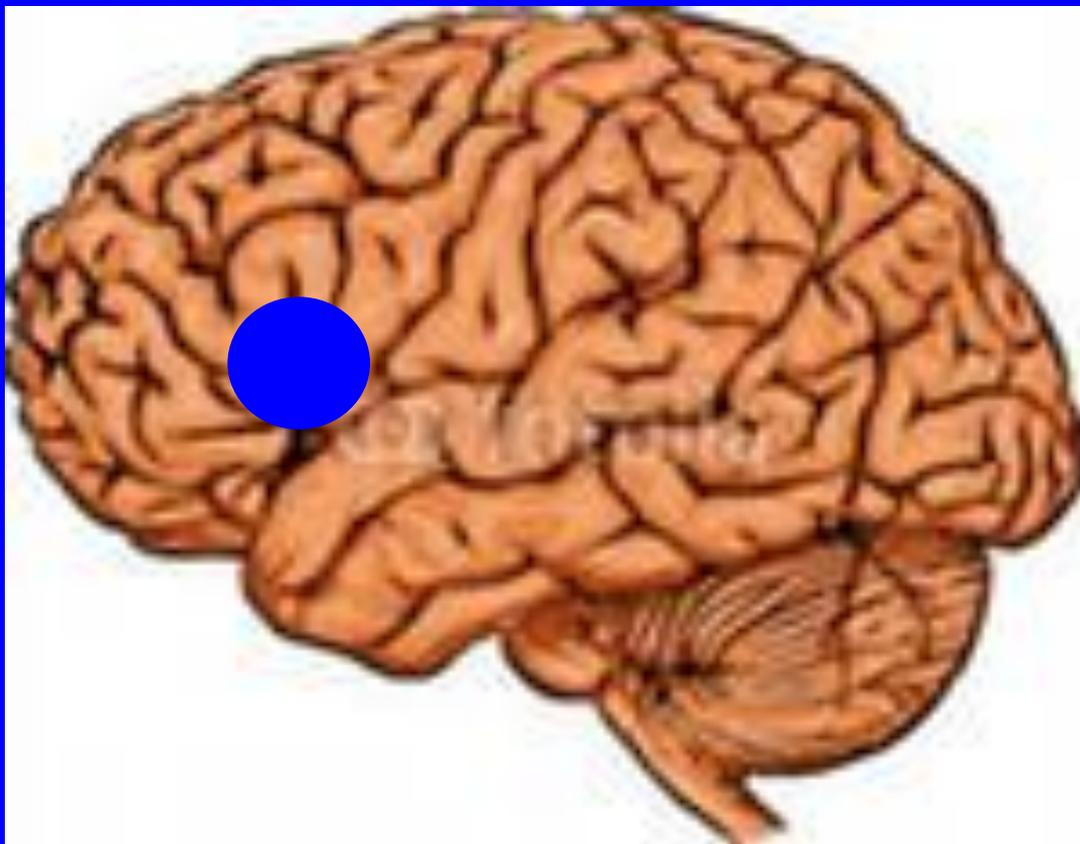

ЭФФЕРЕНТНАЯ ФОРМА МОТОРНОЙ АФАЗИИ

- Нижние отделы преmotorной области (поля 44, 45);
- Речевые персеверации, эмболы;
- Невозможность развернутой речи (телеграфный стиль);
- Понимание устной речи.

ВНУТРЕННЯЯ РЕЧЬ

•ЗАМЫСЕЛ

ФОНЕМЫ

СЕМАНТИЧЕСКИЕ ЕДИНИЦЫ

ЛЕКСЕМЫ

ВЫСКАЗЫВАНИЯ

ПРЕДЛОЖЕНИЯ

•ФРАЗА



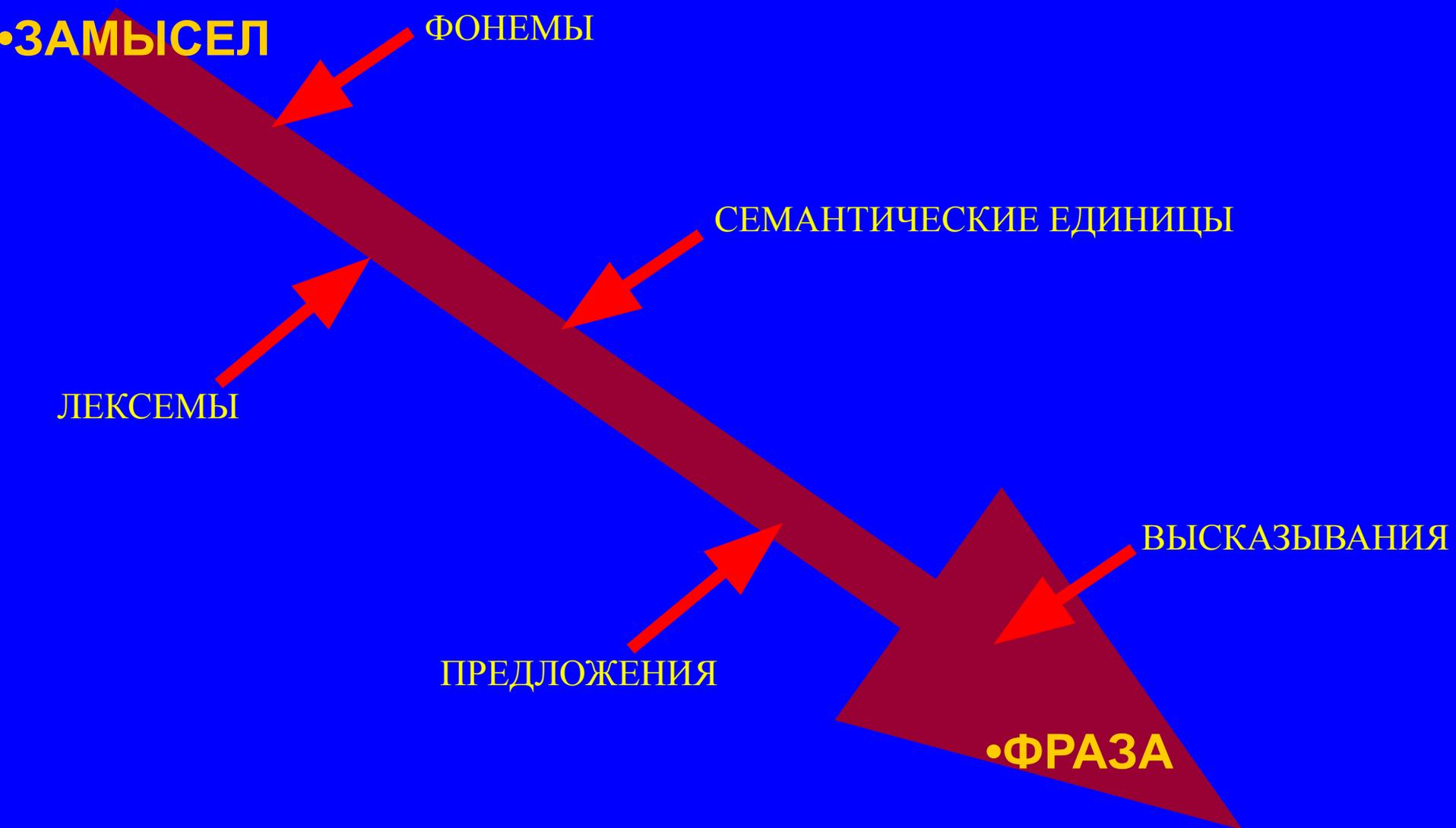

АПРАКСИЯ

- Нарушение сложных форм произвольного целенаправленного действия при сохранности составляющих его элементарных движений, силы, точности и координации движений

ИДЕАТОРНАЯ АПРАКСИЯ



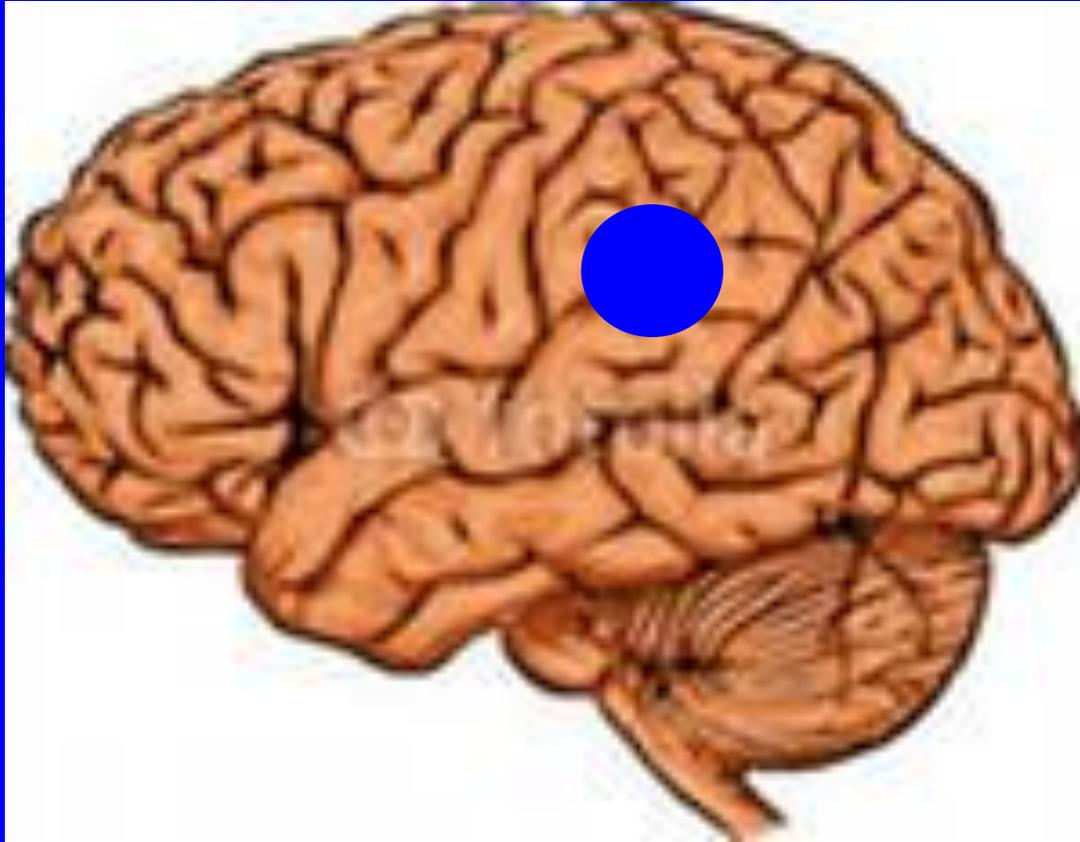

ИДЕАТОРНАЯ АПРАКСИЯ

- Невозможность выполнения заданных действий с реальными или воображаемыми предметами (например, больной не может показать, как причесываются, чистят зубы, размешивают сахар в стакане и т.п.) при сохранности действий по подражанию, а иногда и способности выполнять их автоматически.

КОНСТРУКТИВНАЯ АПРАКСИЯ



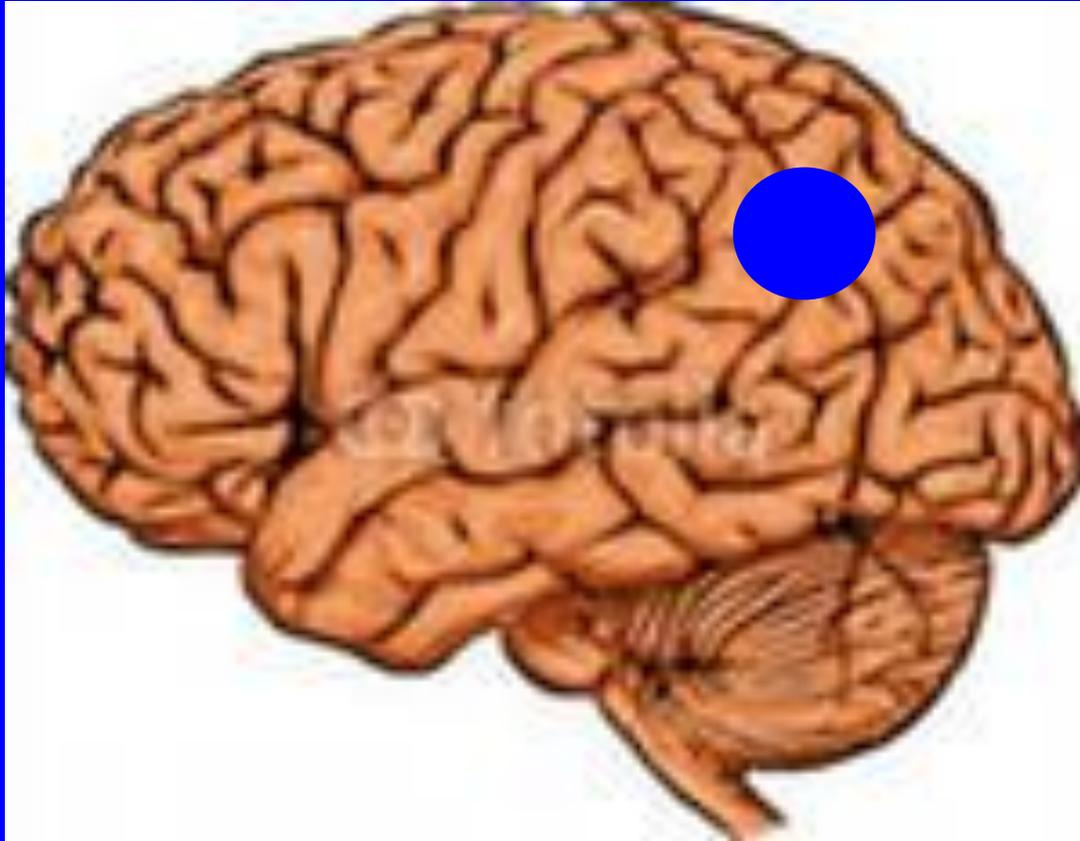

КОНСТРУКТИВНАЯ АПРАКСИЯ

- Невозможность сложить из частей целое, например геометрические фигуры из палочек, кубиков, составить разрезанные картинки. Больной может выполнять другие действия как по заданию, так и по подражанию.

МОТОРНАЯ АПРАКСИЯ



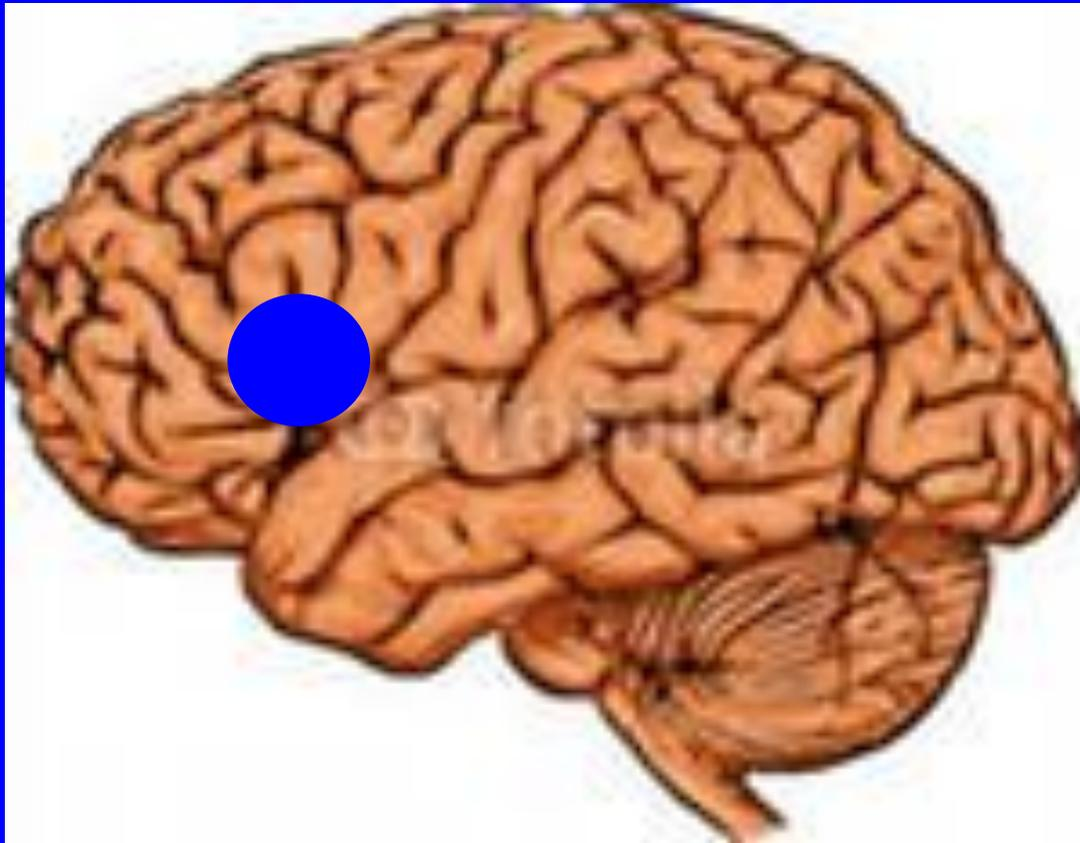

МОТОРНАЯ АПРАКСИЯ

- Невозможность выполнения действий как по заданию, так и по подражанию. Больной понимает задание, но не может его выполнить даже после показа, например завязать шнурки.
- Двигательные персеверации.

АПРАКСИЯ ЛЕВОЙ РУКИ

