

Ветеринарна практика 2017

Аксенова (Мельник) Софія
Кумарьов Максим

УЗД вагітної хаски

Собака переходила два тижні від положенного строку родів, після чого власник звернувся в вет. лікарню





УЗ-дослідження виявило що плоди
знаходяться в матці

На наступному огляді було
прийнято рішення, щодо операції





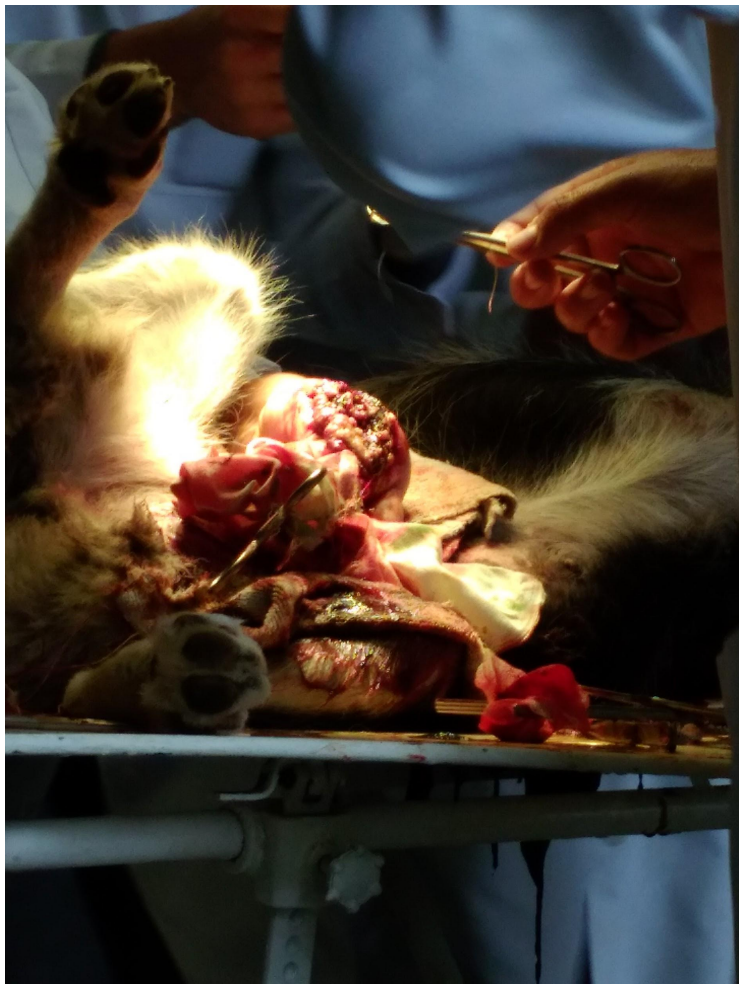

При розтині було виявлено, що на початку родової діяльності, в біфуркації матки застряг плід. Він став поперек і не давав змоги пройти наступним плодам. Розпочався некроз.

В матці було виявлено 5 цуценят. Матка видалена, по причині некрозу. З сукою все добре.





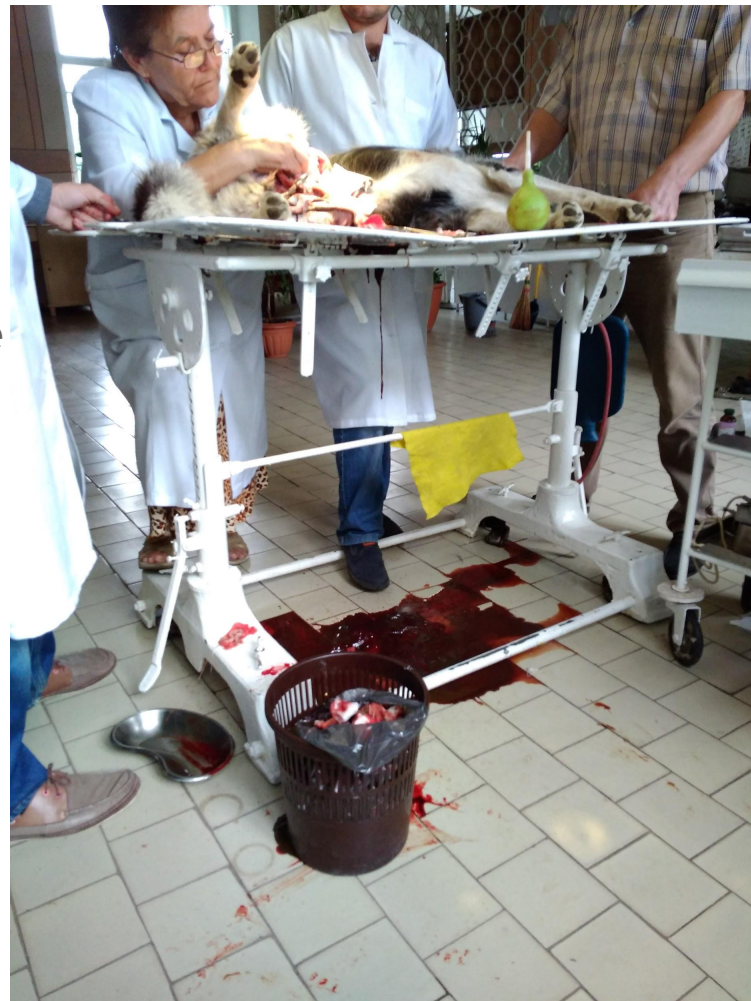

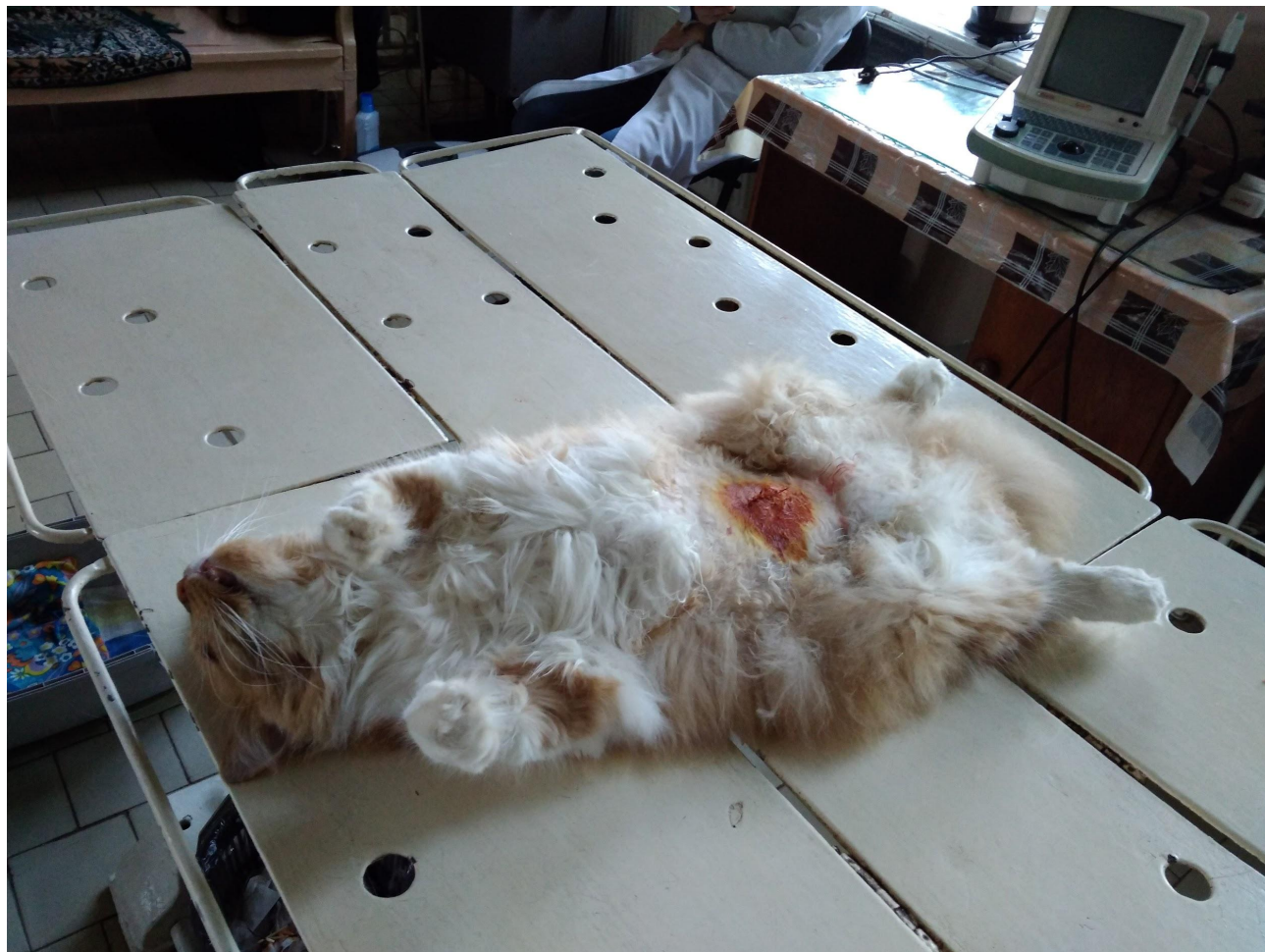

Стерелізація кішки

Підготовка до операції. Наркоз починає діяти.





Після операційний період. Кіт відходить від наркозу.



Пацієнт очікує свою чергу на огляд

Взгляд кота перед кастрацією





Під наркозом



Збір анамнеза. Огляд.

Запалення прианальних залоз.



Підрізання
зубів
кролику



УЗД вагітної
собаки





Початок родової діяльності кішки.







Підготовка
операційного
поля перед
операцією





Розрив м'
язів та
шкіри





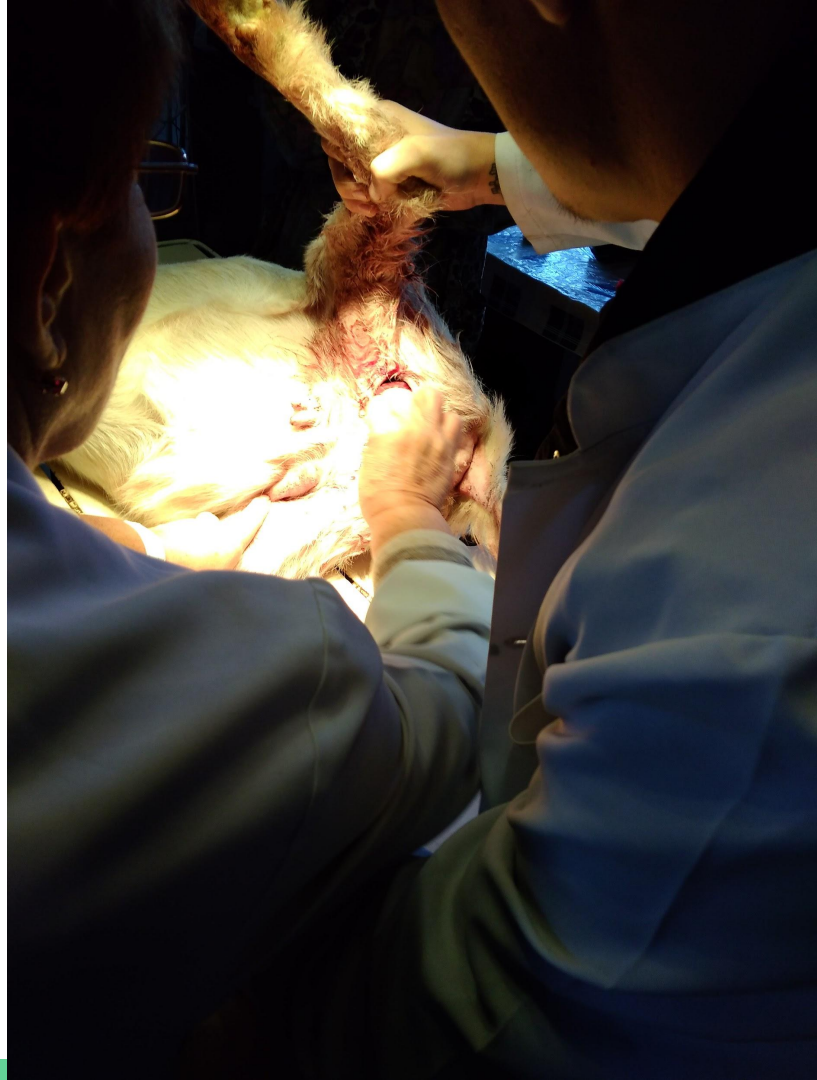

Дезінфекція м'ясних павільйонів