

Кости черепа

СВИНЬИ

cranium

neurocranium

Лобная кость
(os frontale)

(os

Теменная кость
(os parientale)



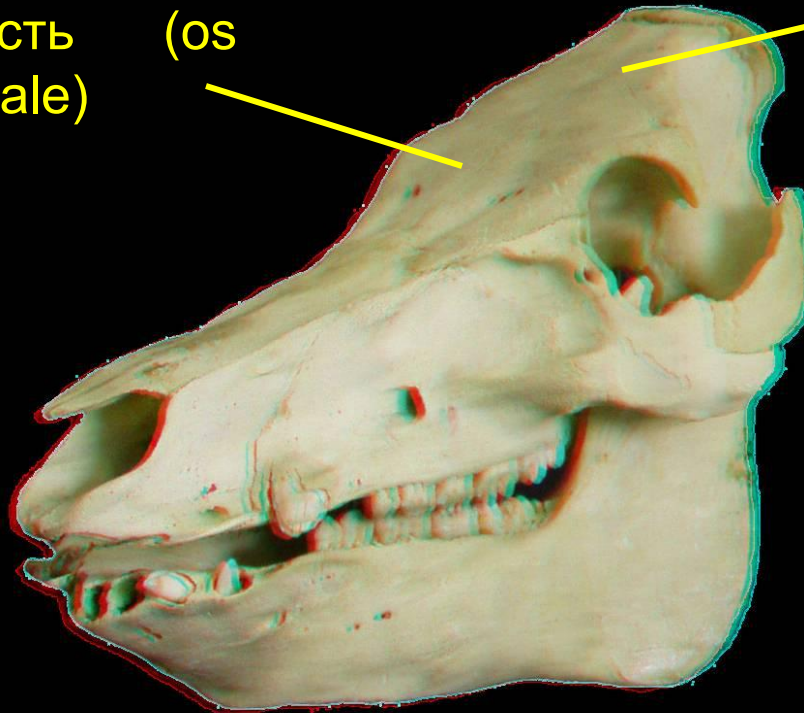

neurocranium



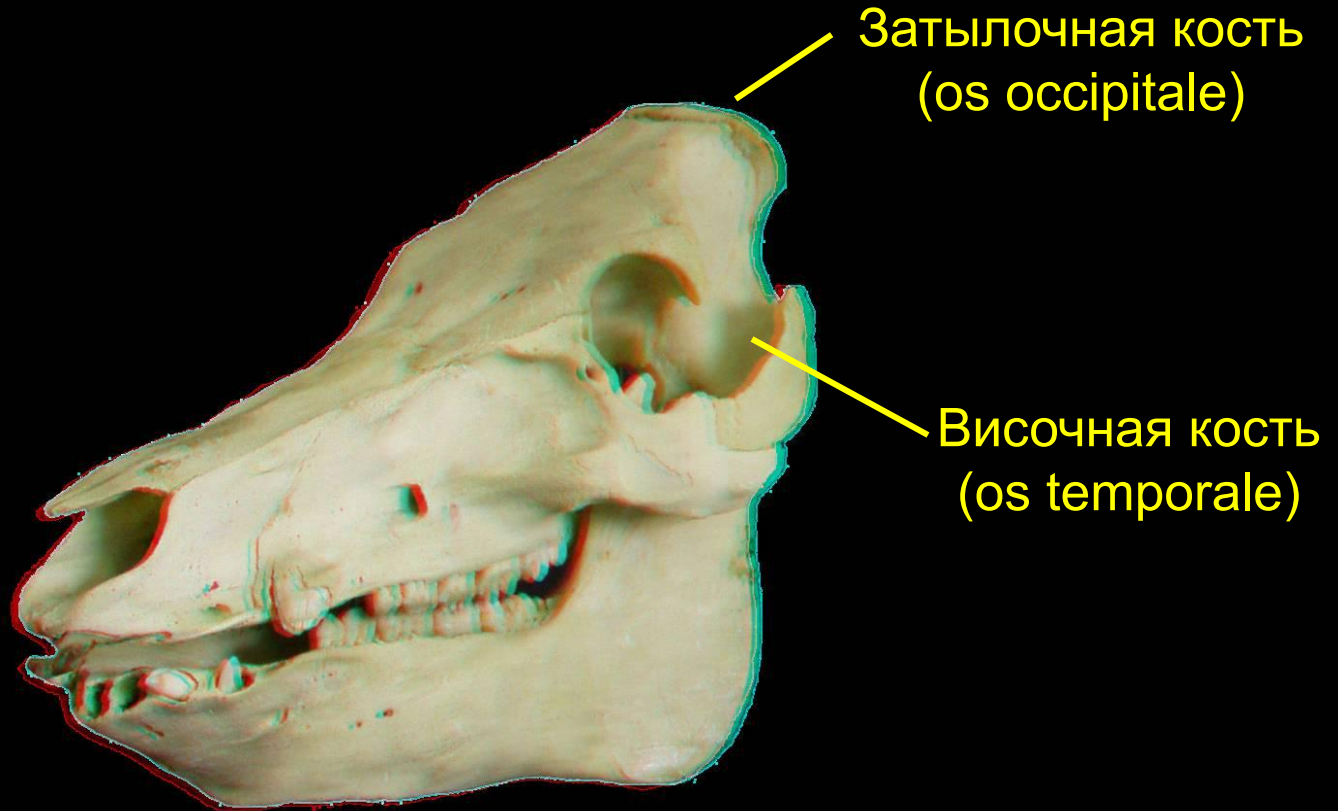

cranium

os frontale

Лобная пластина
(lamina frontalis)



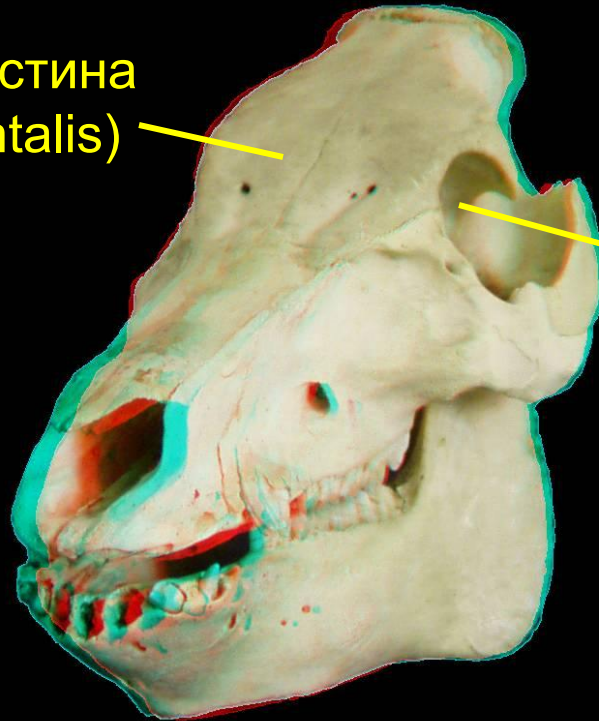

Орбитальная пластина
(lamina orbitalis)

cranium

lamina frontalis

Надглазничный
желоб (sulcus
supraorbitalis)

Скуловой отросток
(processus
zygomaticus)

Надглазничное
отверстие (foramen
supraorbitale)



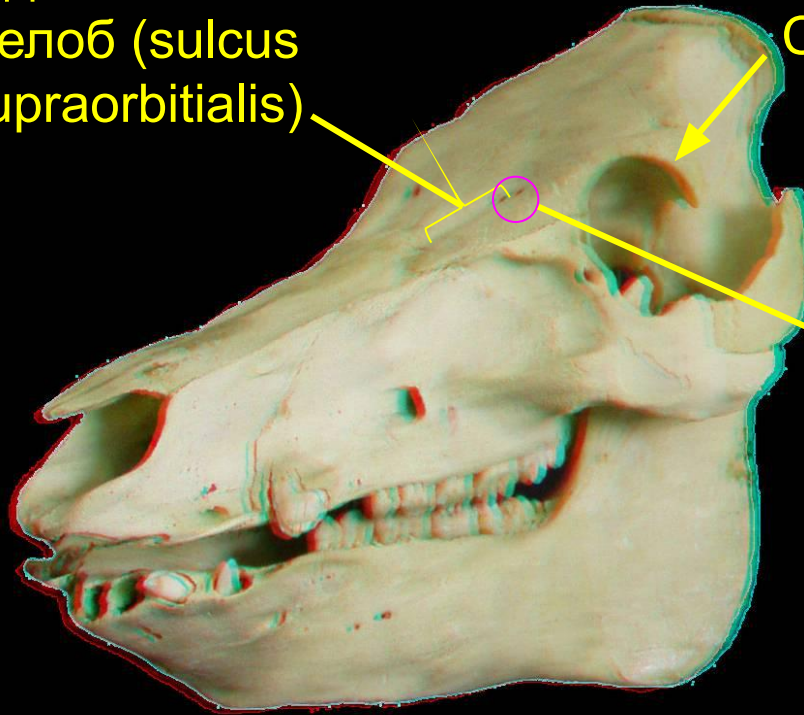

cranium

lamina orbitalis

Орбитальный
край
(margo orbitalis)



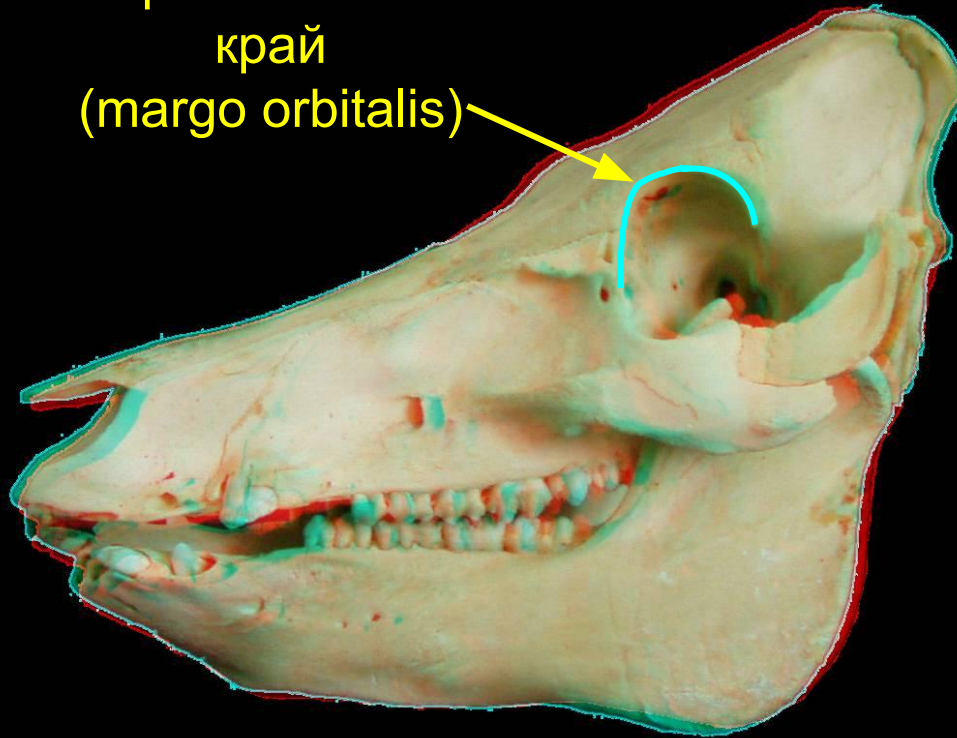

cranium

os parietale

Теменная пластинка
(planum parietale)

Височная линия
(linea temporalis)

Височная пластинка
(planum temporale)



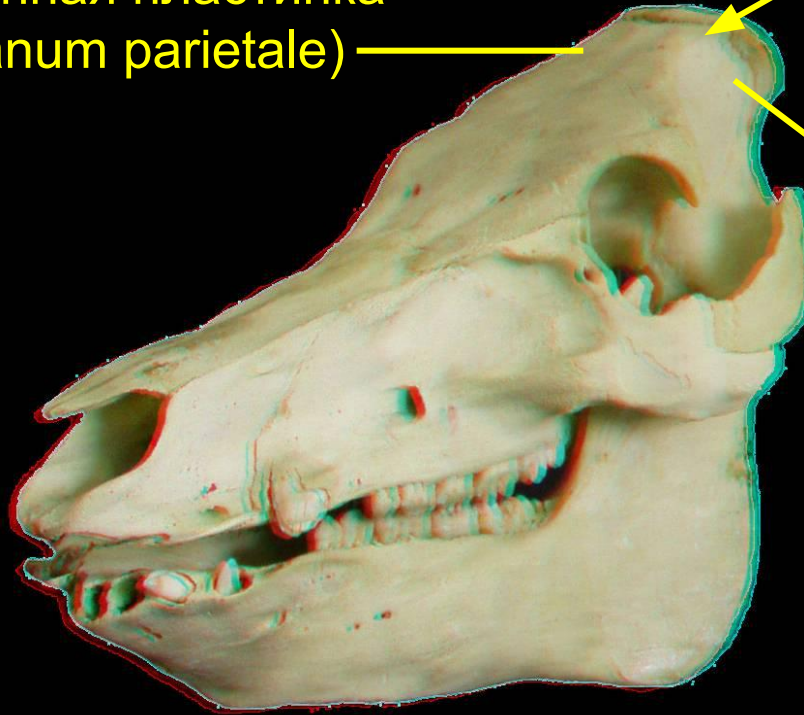

cranium
os parietale



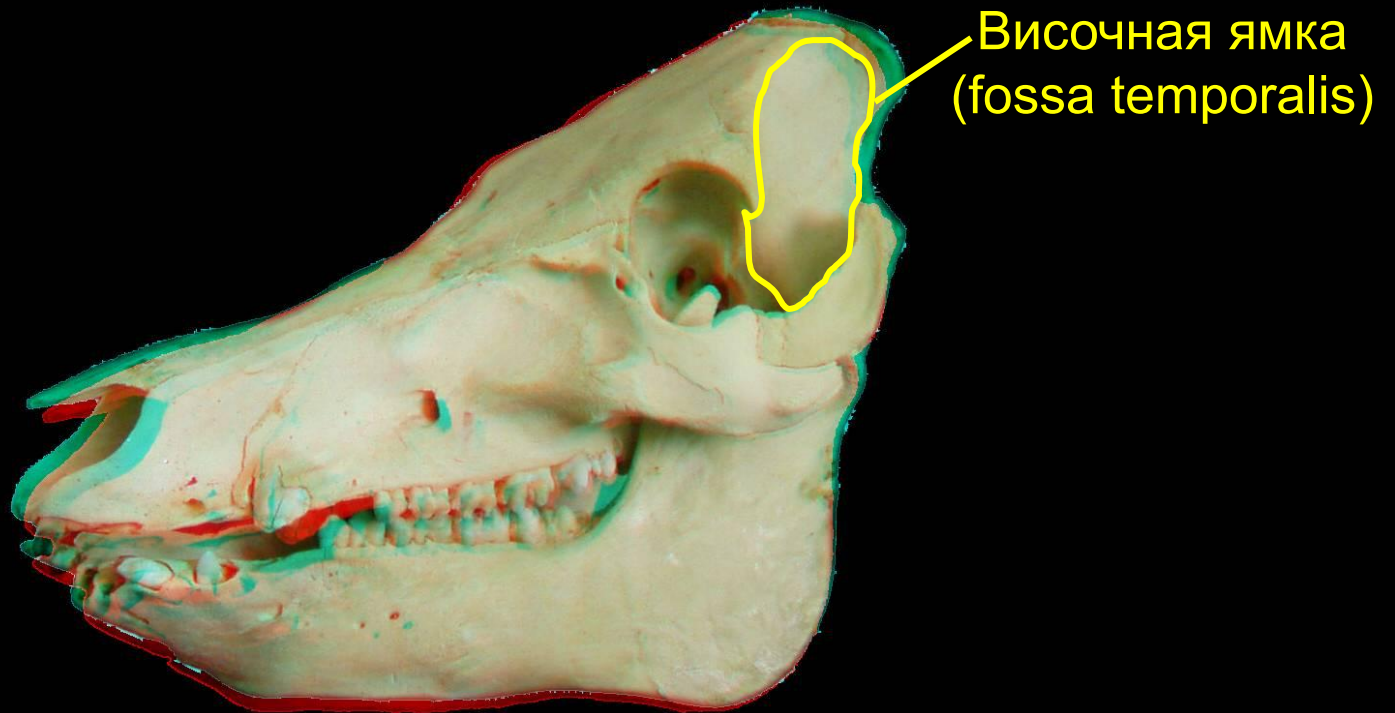

cranium

os temporale

Чешуйчатая часть височной
кости
(pars squamosa)

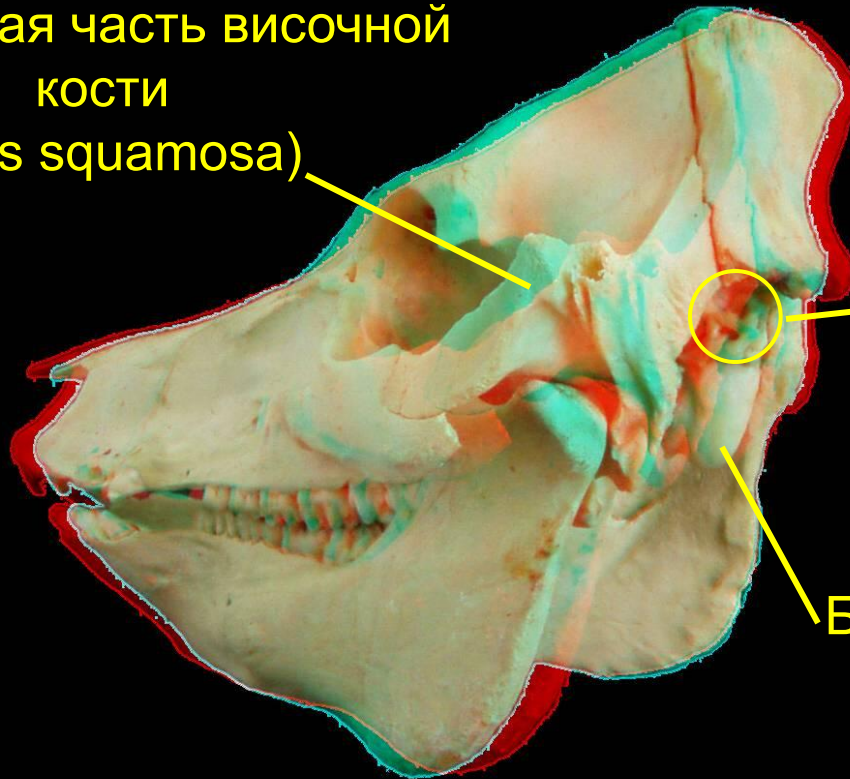

Каменистая
часть височной
кости
(pars petrosa)

Барабанная часть
височной кости
(pars tympanica)

cranium

pars squamosa



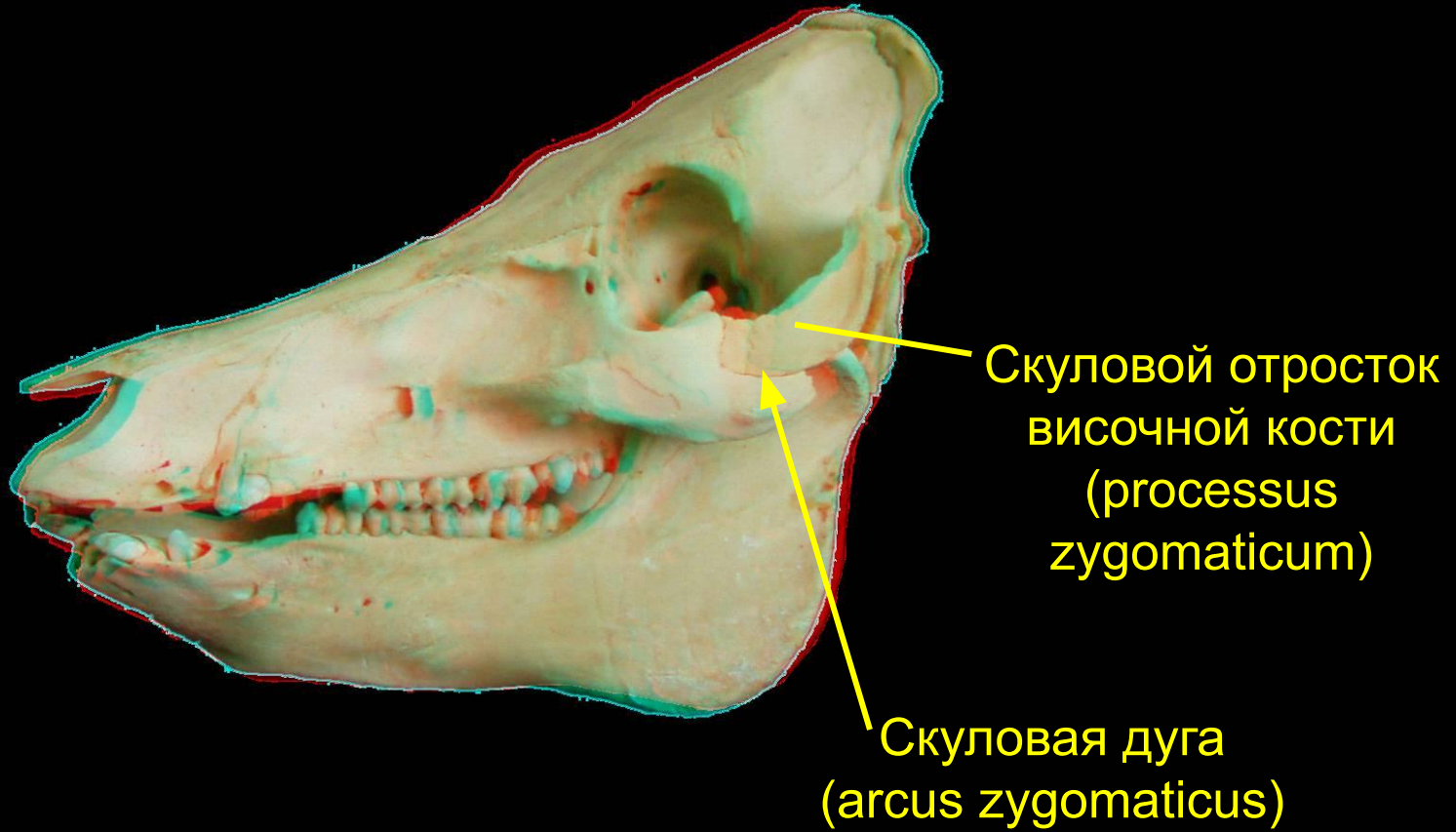

cranium

pars squamosa



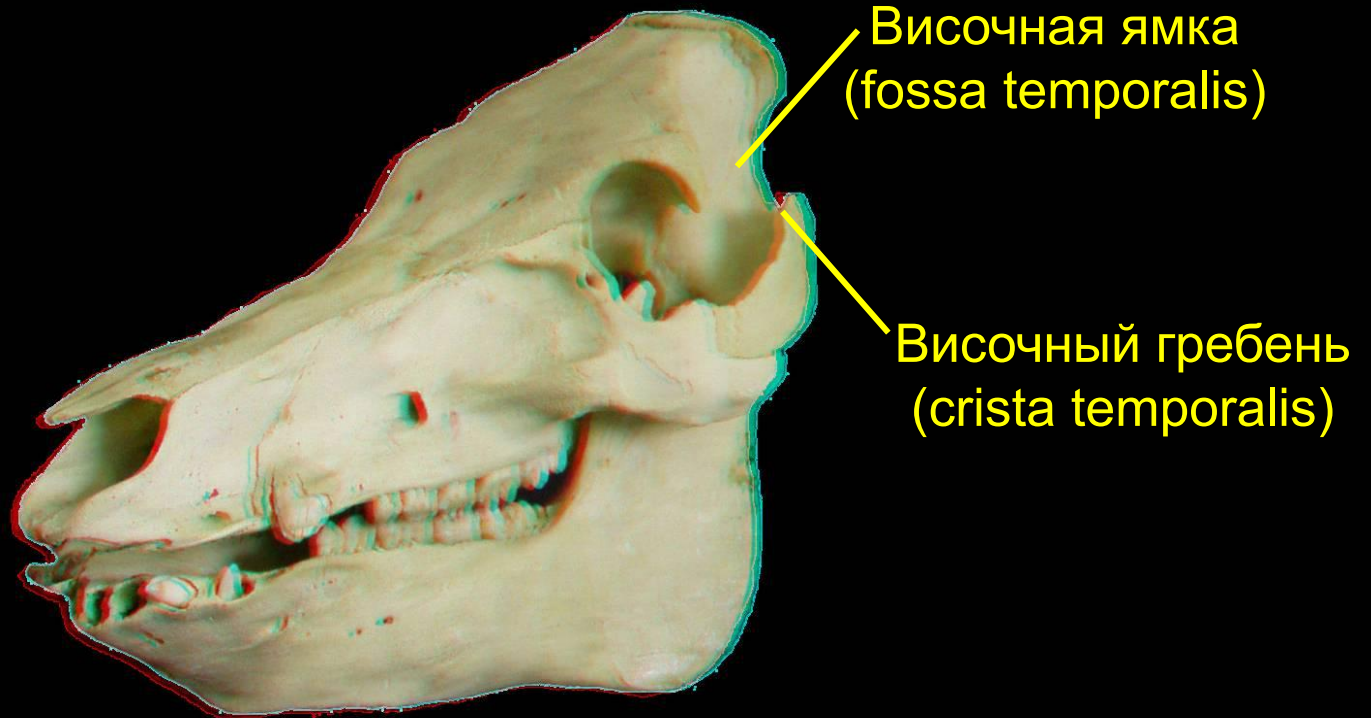

cranium

pars tympanica

Наружный
слуховой проход
(meatus acusticus
externus)



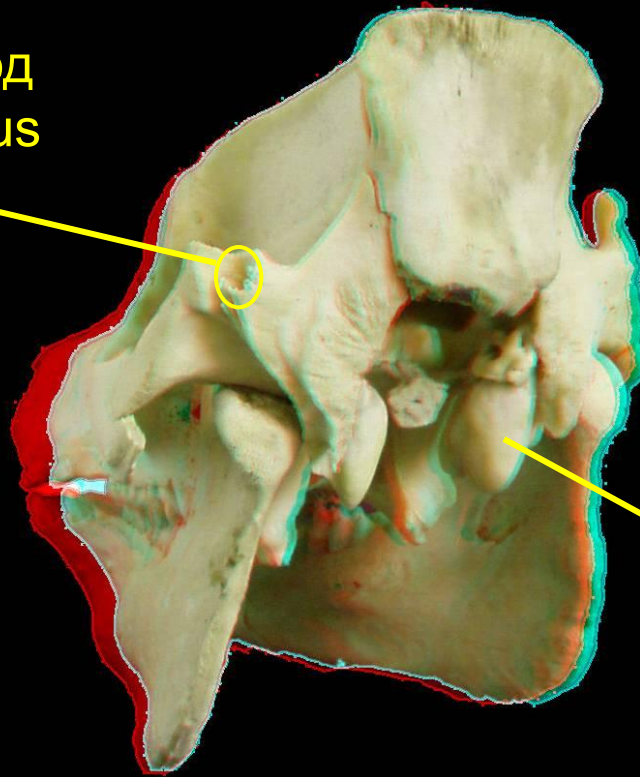

Костный барабанный
пузырь
(bulla ossea tympanica)

cranium

pars petrosa



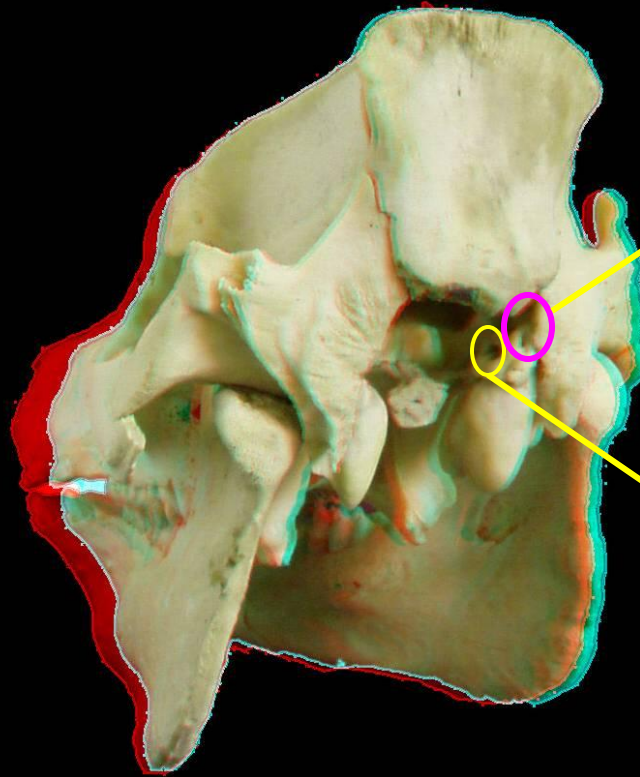

Отверстие
водопровода
преддверия
(*apertura externa
aquaeductus vestibule*)

Внутренний
слуховой проход
(*meatus acusticus
internus*)

cranium

os occipitale

Чешуя затылочной кости
(squama occipitalis)

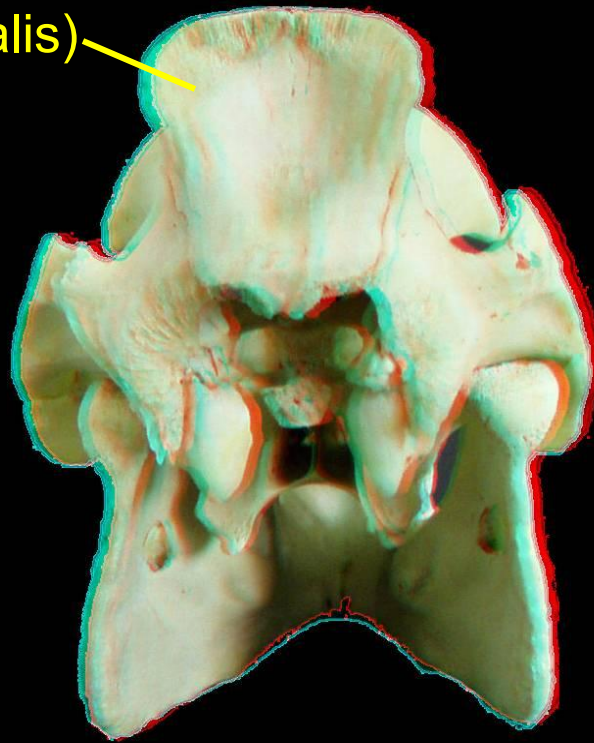

cranium

Большое
отверстие
(foramen
magnum)

Яремные отростки
(processus
jugulares)

Затылочные
мышцелки
(condyli
occipitales)



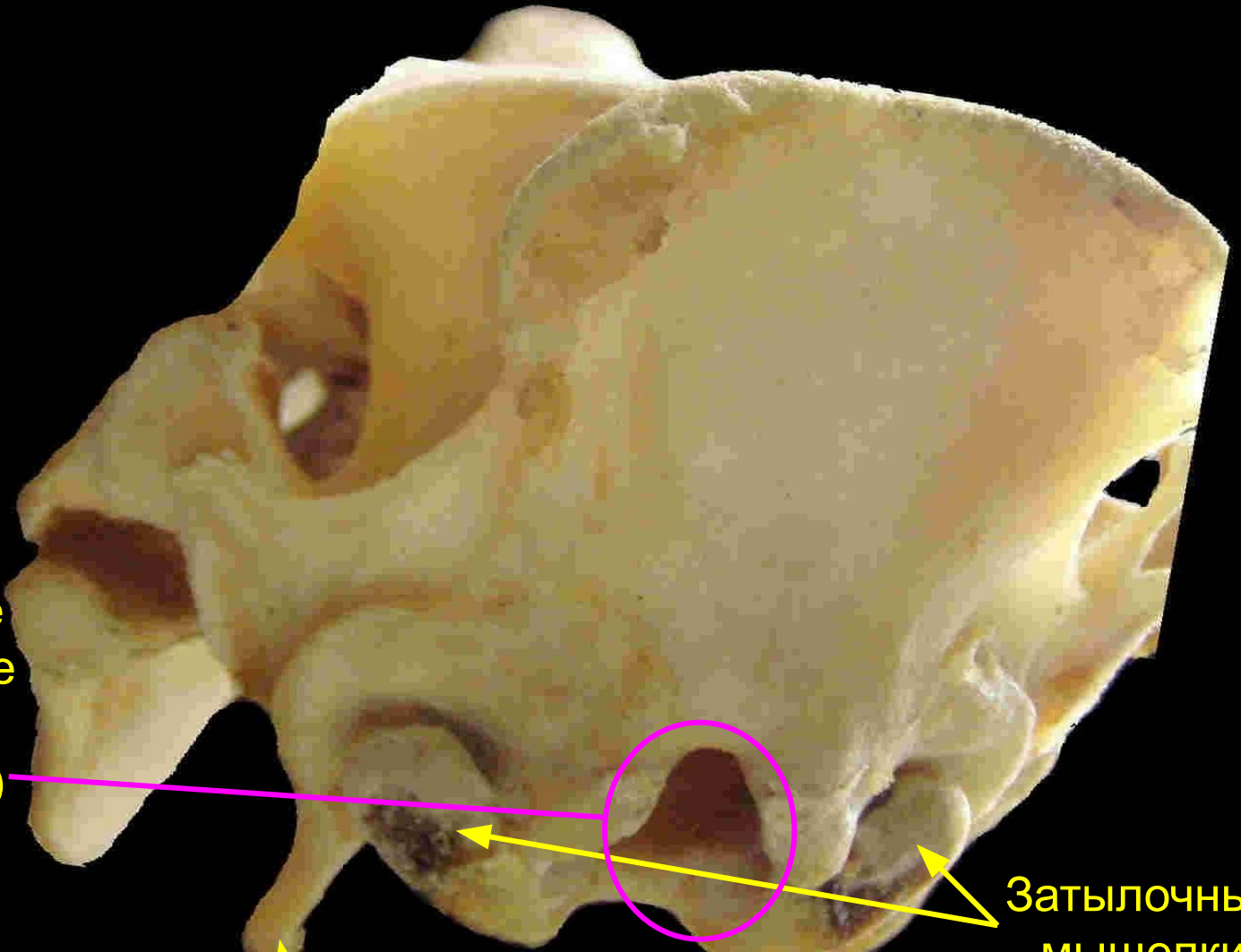

cranium

squama occipitalis

Затылочный
гребень
(crista occipitalis)



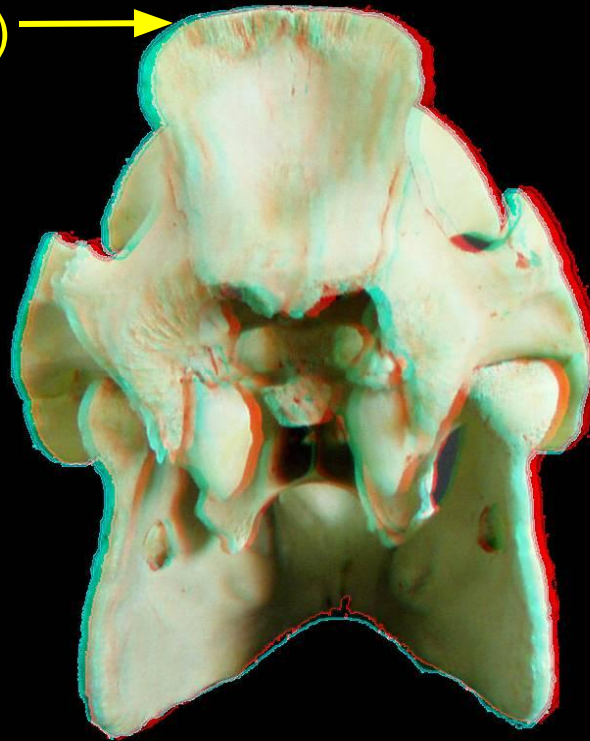

splanchocranium

Носовая кость (os nasale)

Резцовая кость
(os incisivum)



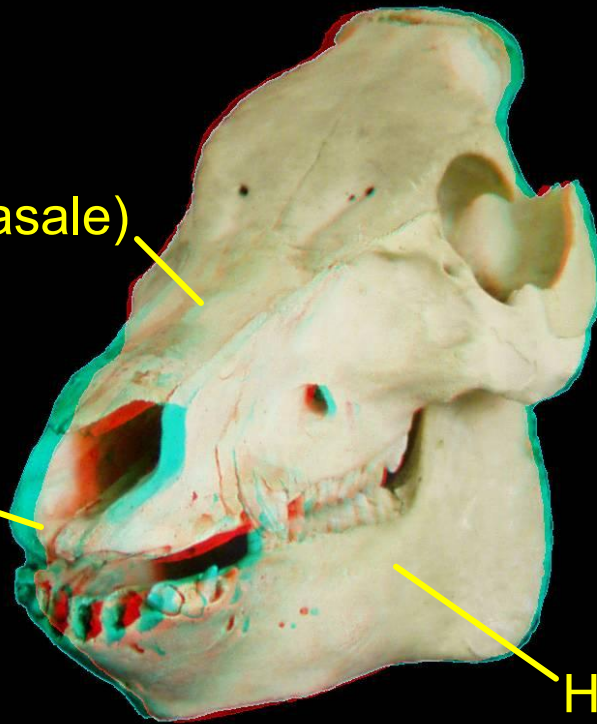

Нижняя челюсть
(mandibula)

splanchocranium



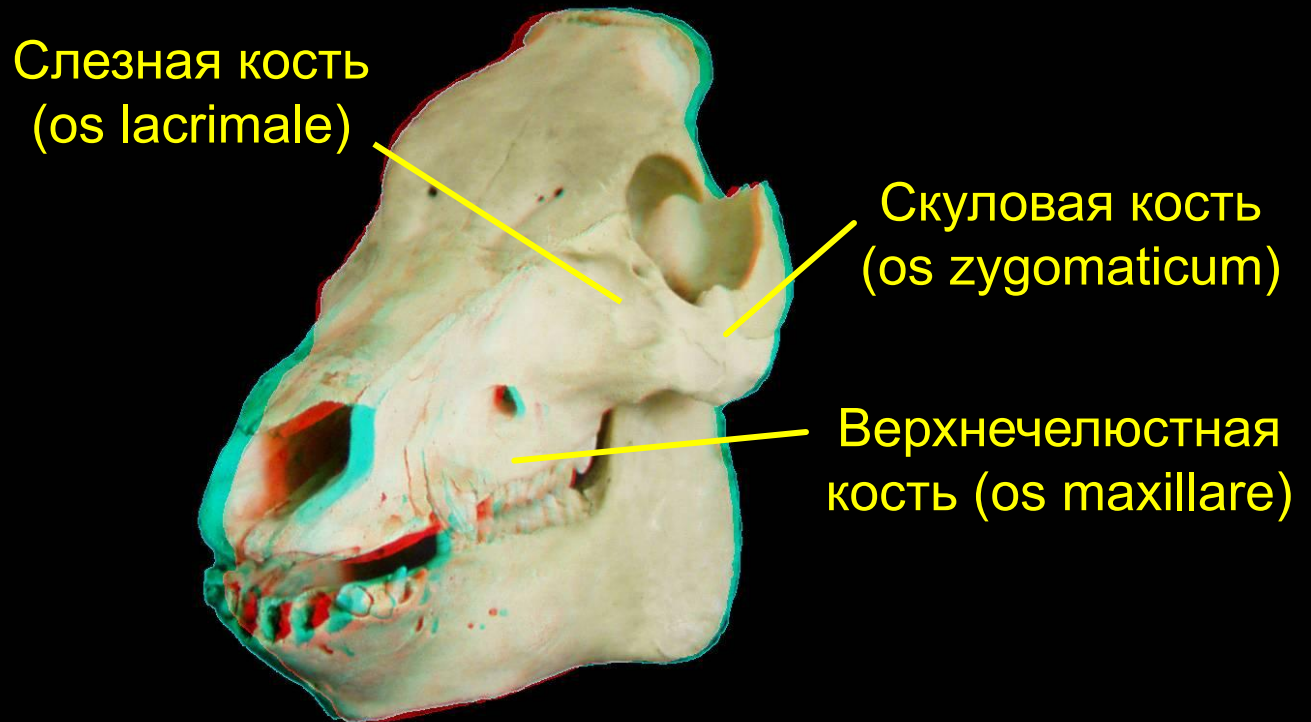

cranium

os lacrimale

Орбитальный край
(margo orbitalis)

Лицевая
поверхность
(facies fasialis)

Слезный бугорок
(tuberculum lacrimalis)



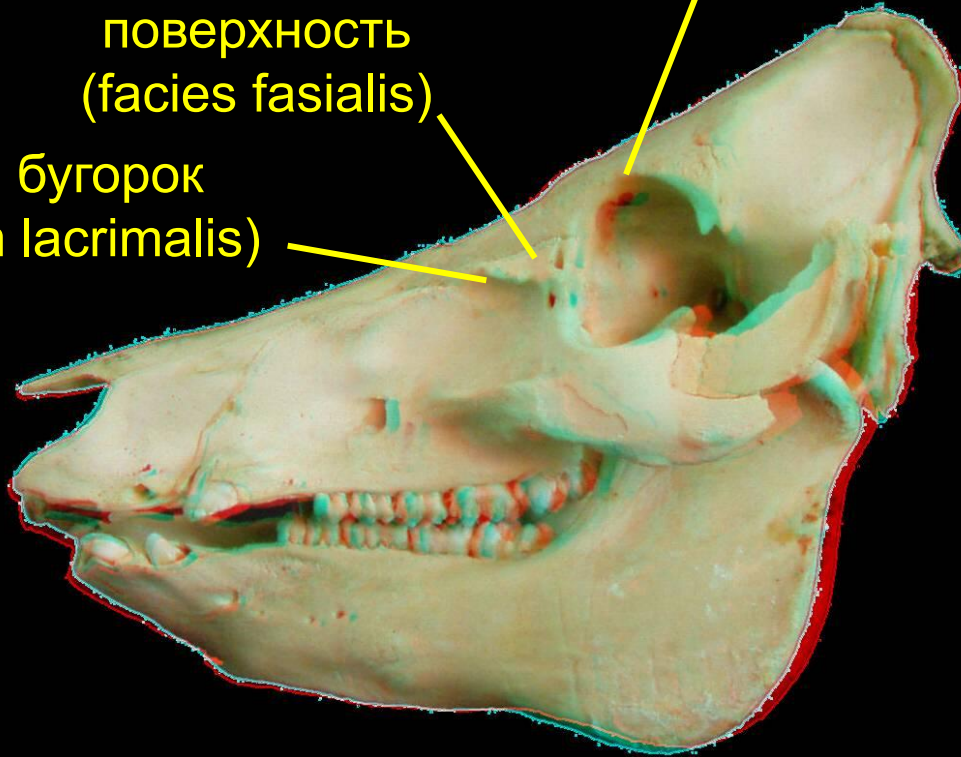

cranium

os lacrimale



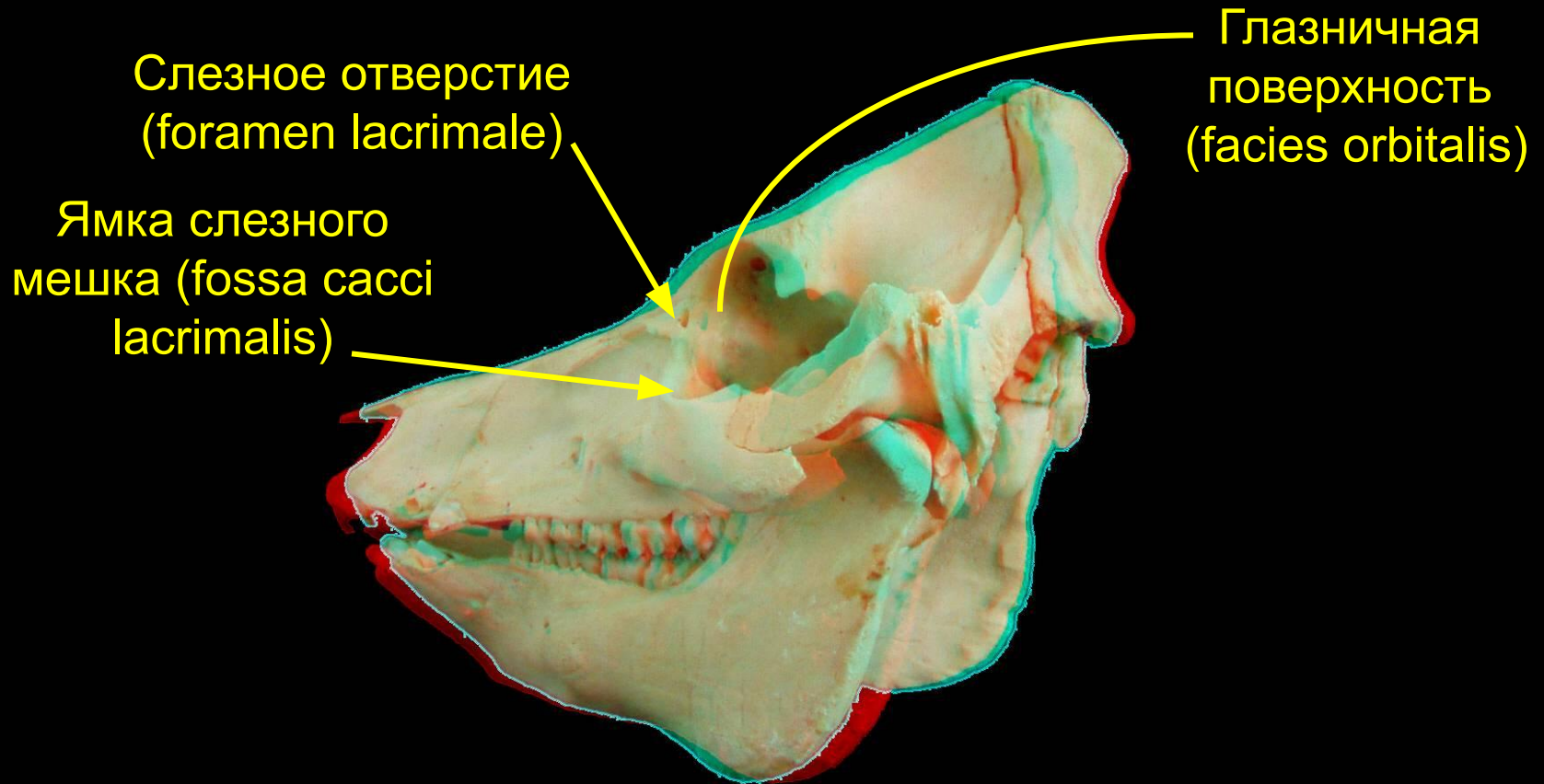

cranium

os zygomaticum

Лобный отросток
скуловой кости
(processus frontalis)



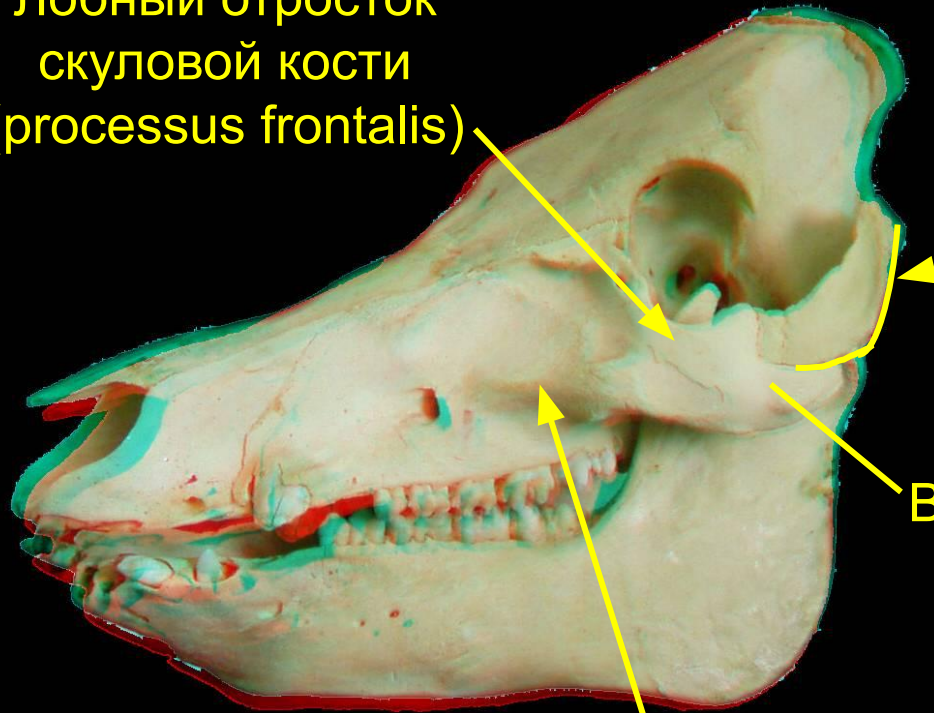

Скуловая дуга
(arcus zygomaticus)

Височный отросток
скуловой кости
(processus
temporalis)

Лицевой
гребень
(crista facialis)

cranium

os incisivum



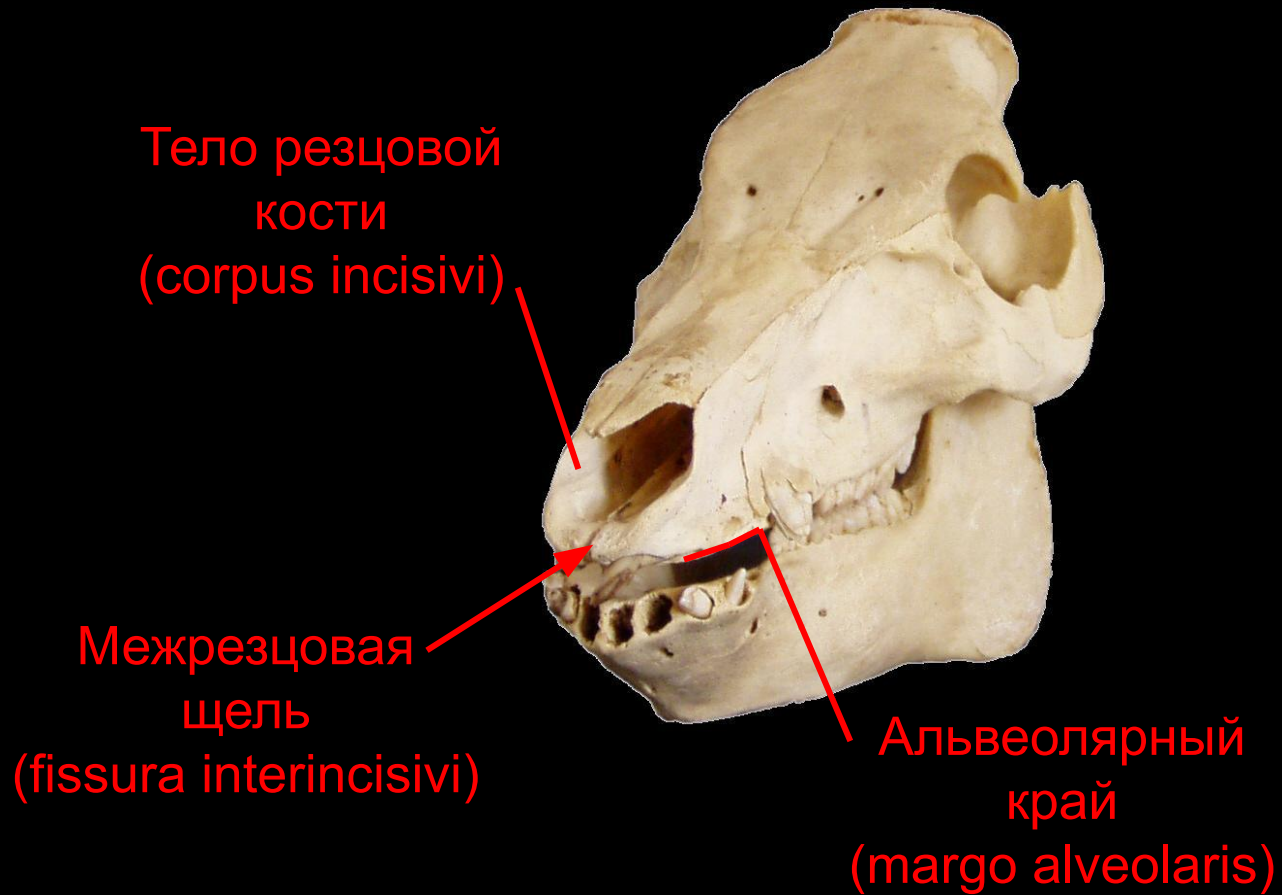

cranium
os incisivum



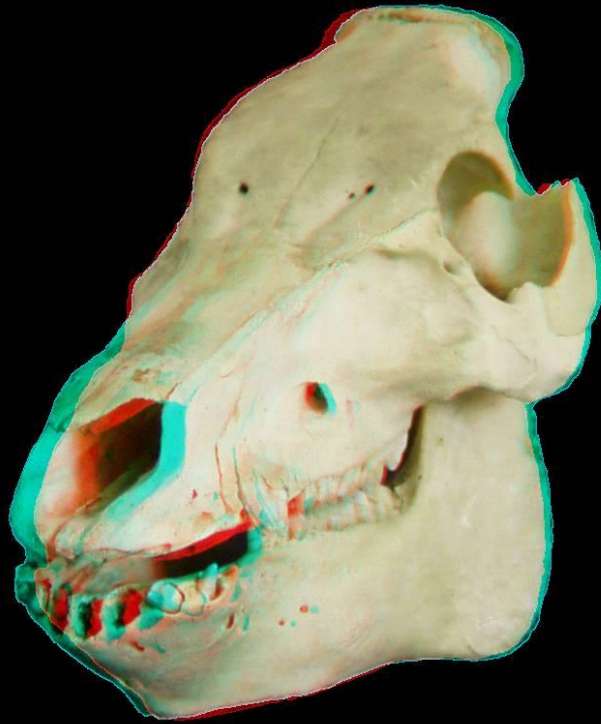

Альвеолярный край (margo alveolaris)

Межалвеолярный край (margo interalveolaris)

Зубы (dentes)



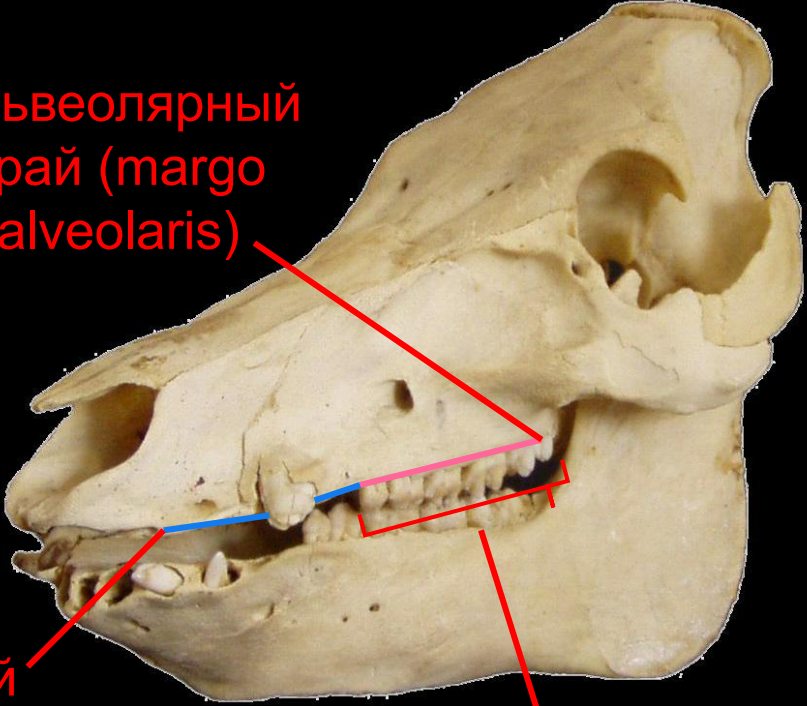

cranium
os maxillare



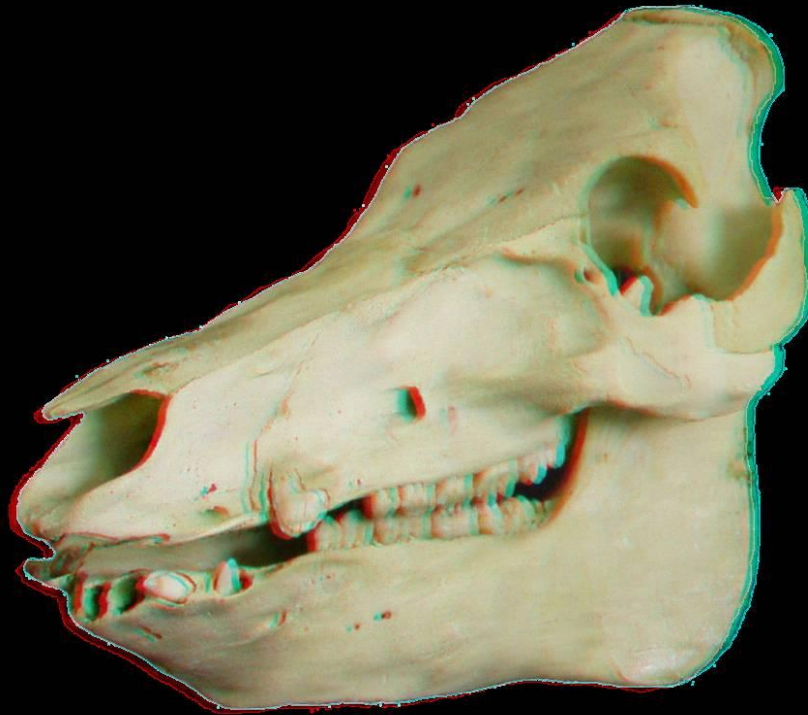

cranium
os maxillare



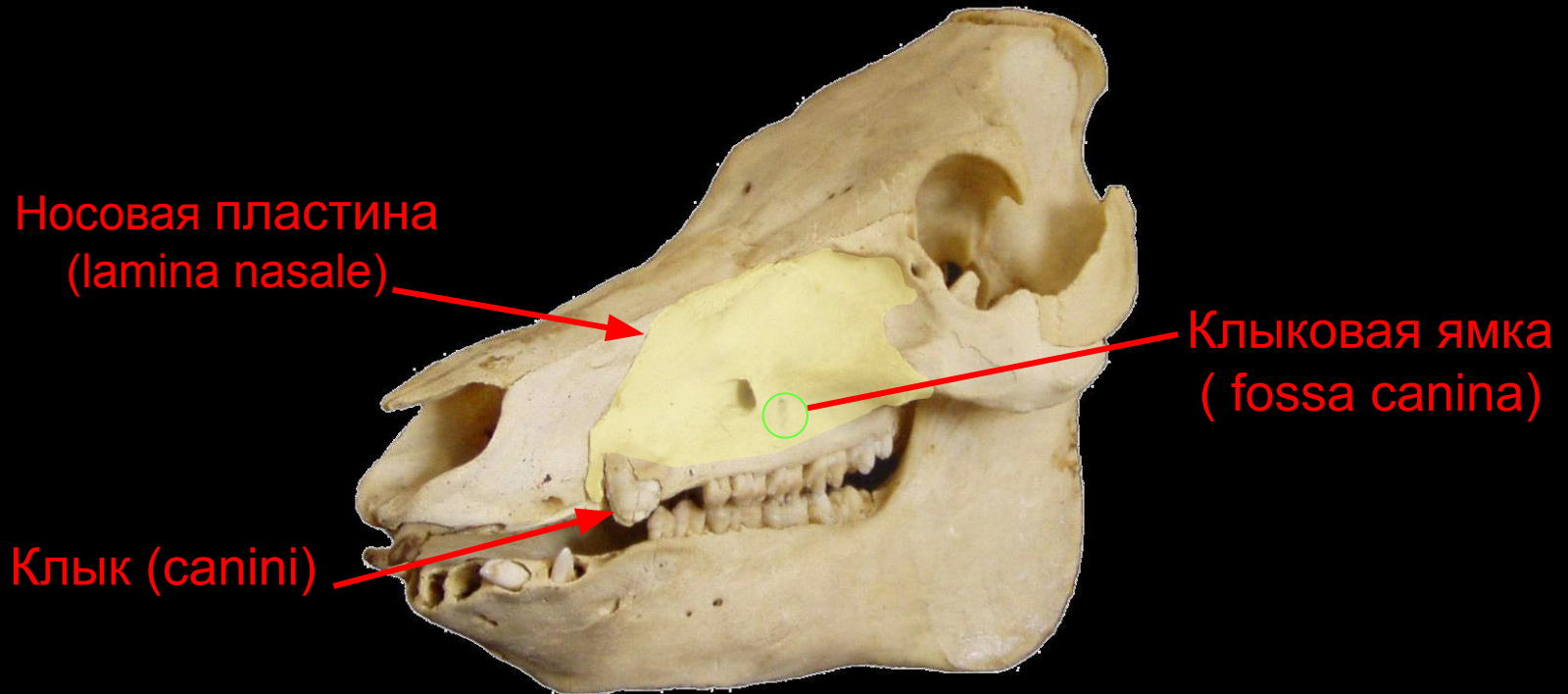

cranium
os maxillare



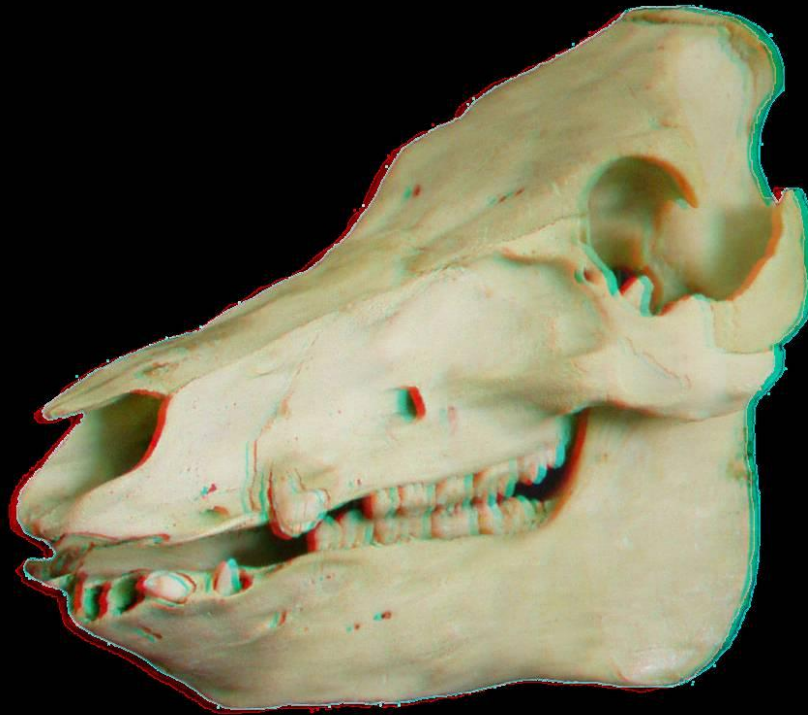

cranium
os maxillare

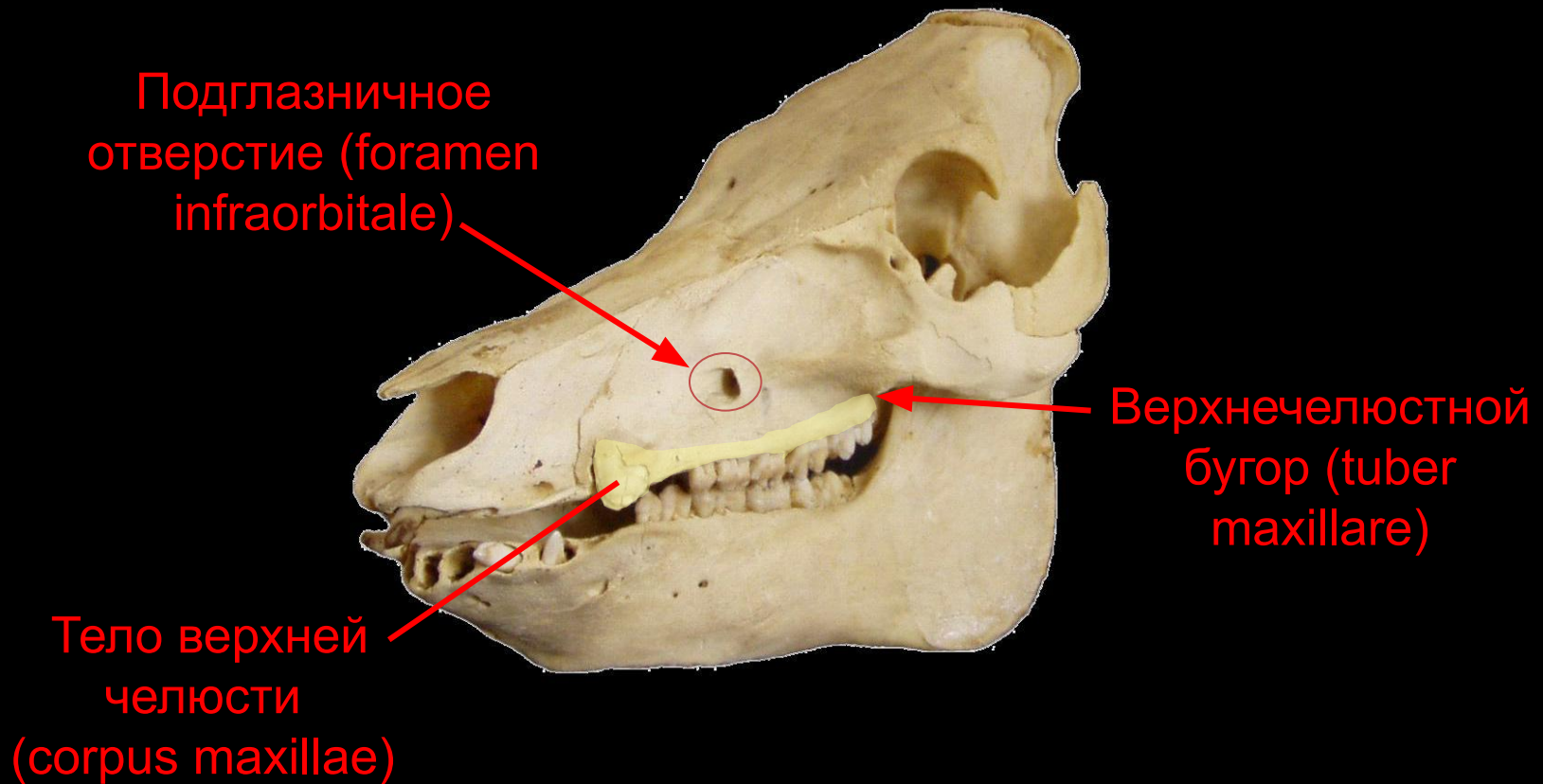

cranium
os maxillare



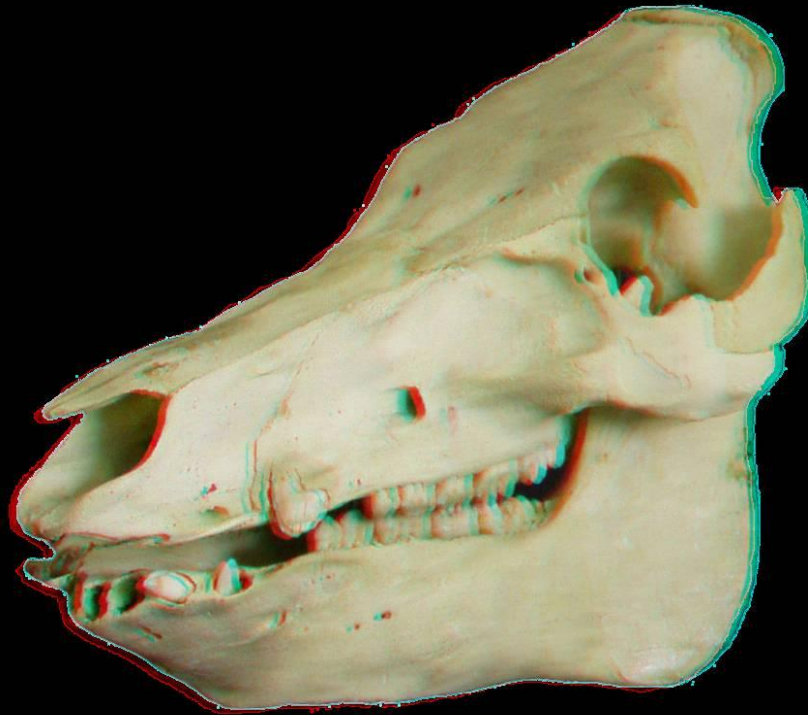

cranium

mandibula

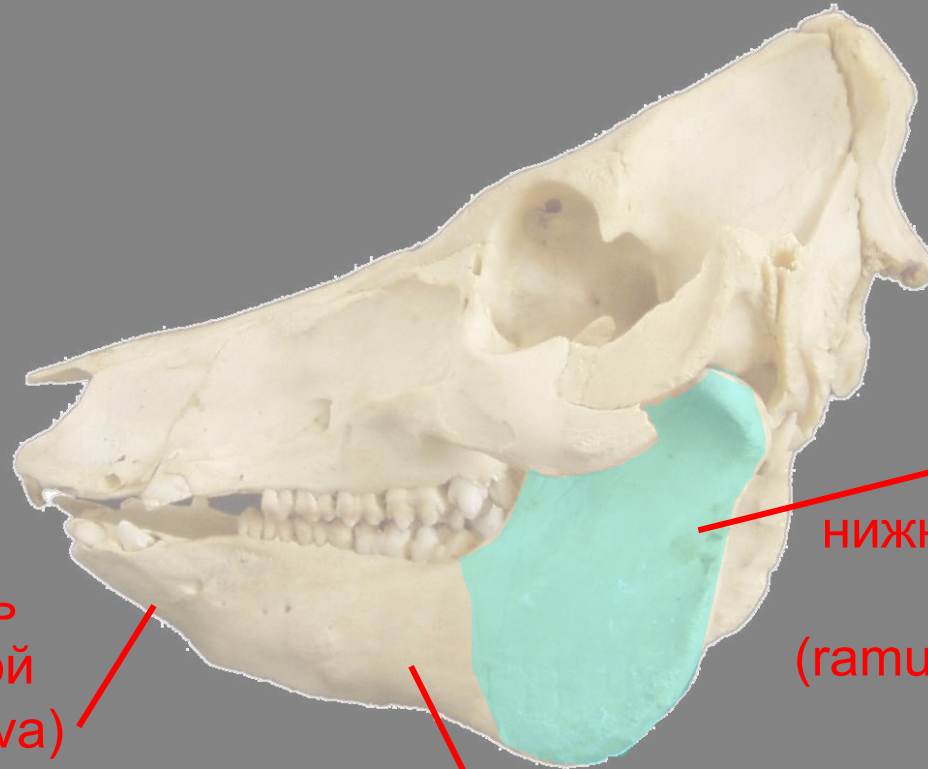

Резцовая часть
нижнечелюстной
кости (pars incisiva)

Щечная часть
нижнечелюстной
кости (pars molaris)

Ветвь
нижнечелюстной
кости
(ramus mandibulae)

cranium



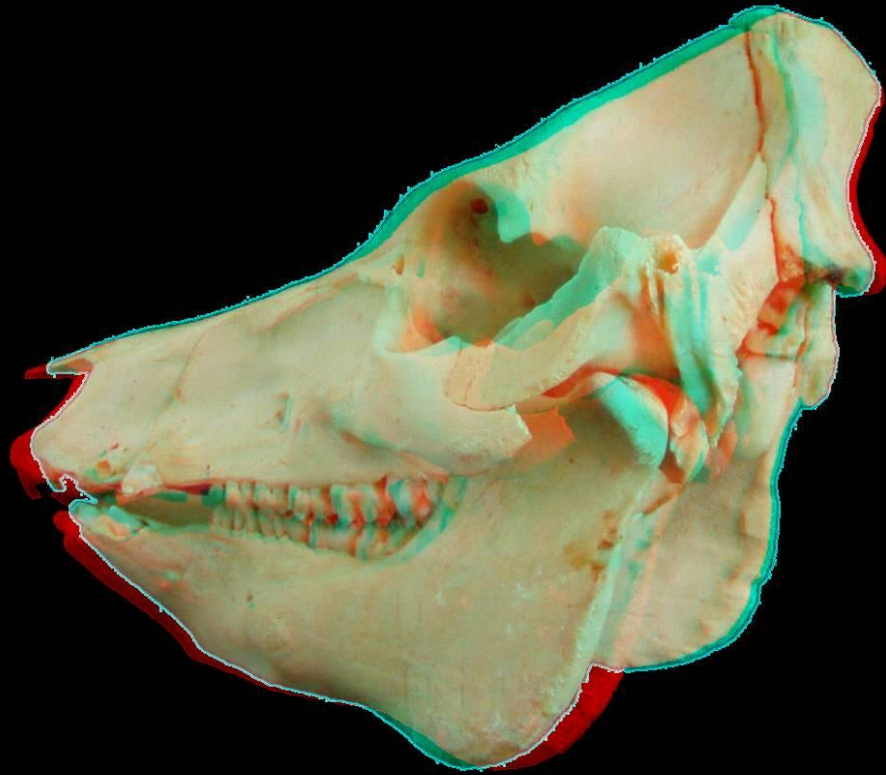

cranium
pars incisiva



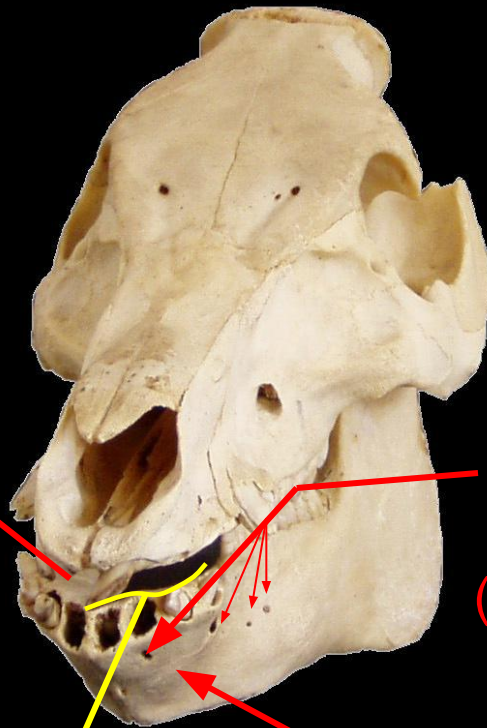

Внутренняя язычная
поверхность
(*facies lingualis*)

Подбородочные
отверстия
(*foramina mentale*)

Альвеолярный
край
(*margo alveolaris*)

Наружная губная
поверхность
(*facies labialis*)

splanchocranium



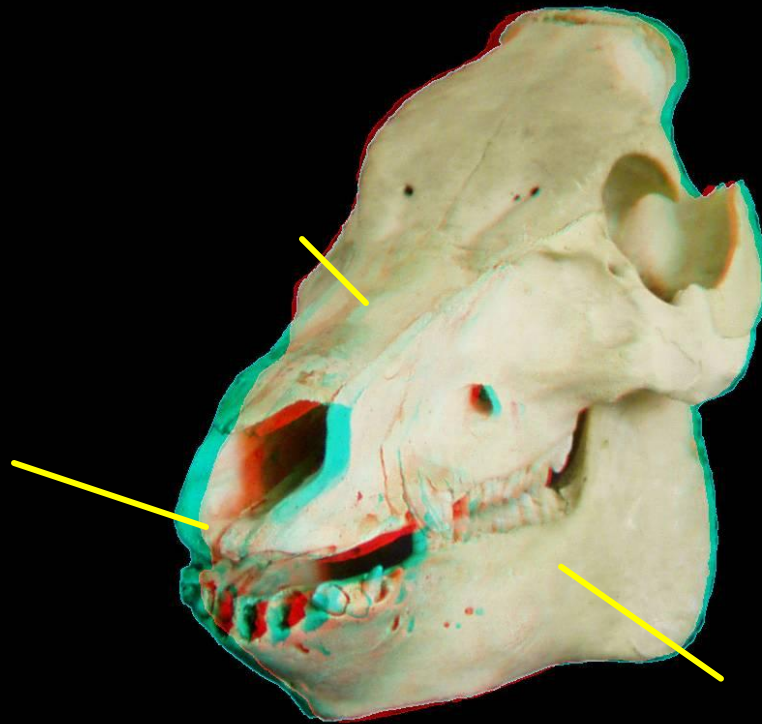

cranium



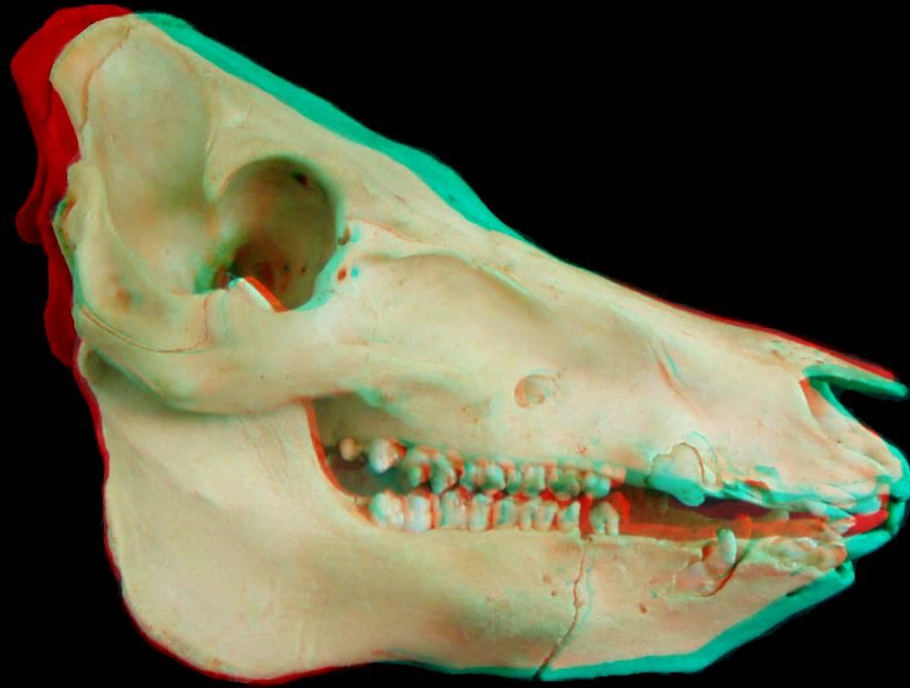

cranium



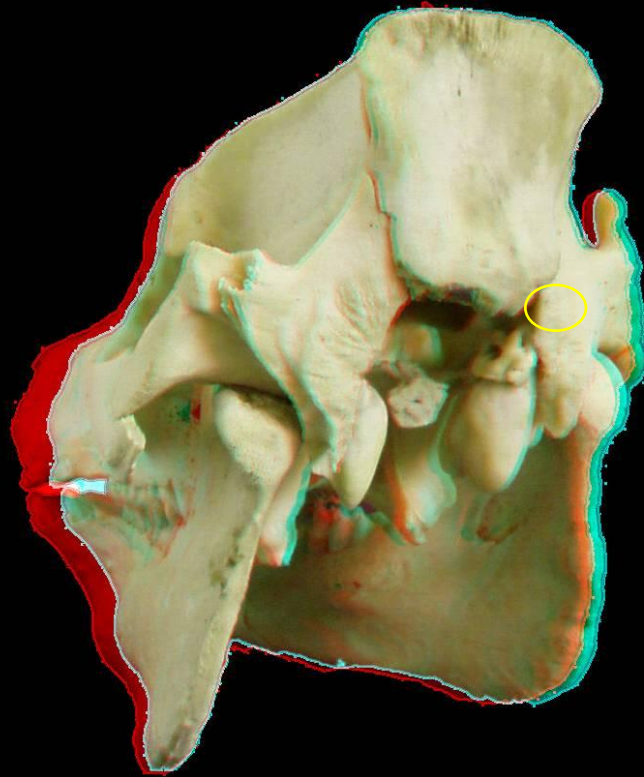

cranium

squama occipitalis

Затылочный
гребень
(crista occipitalis)



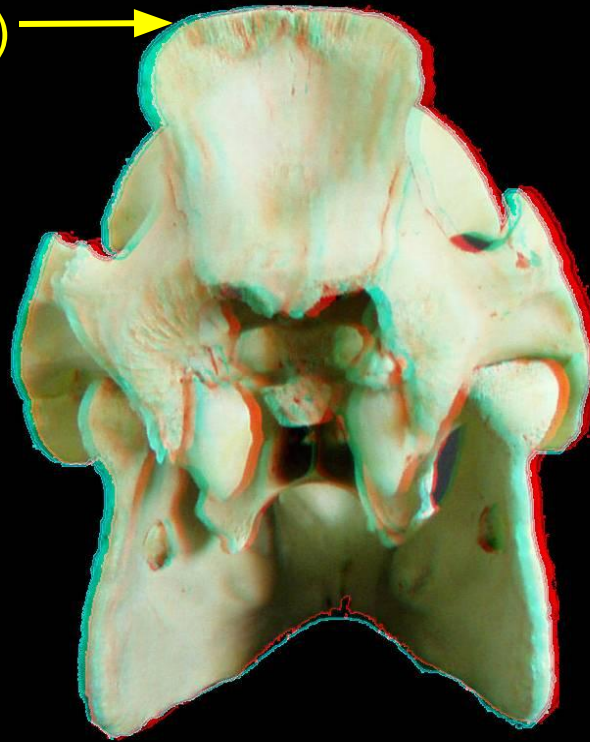

cranium



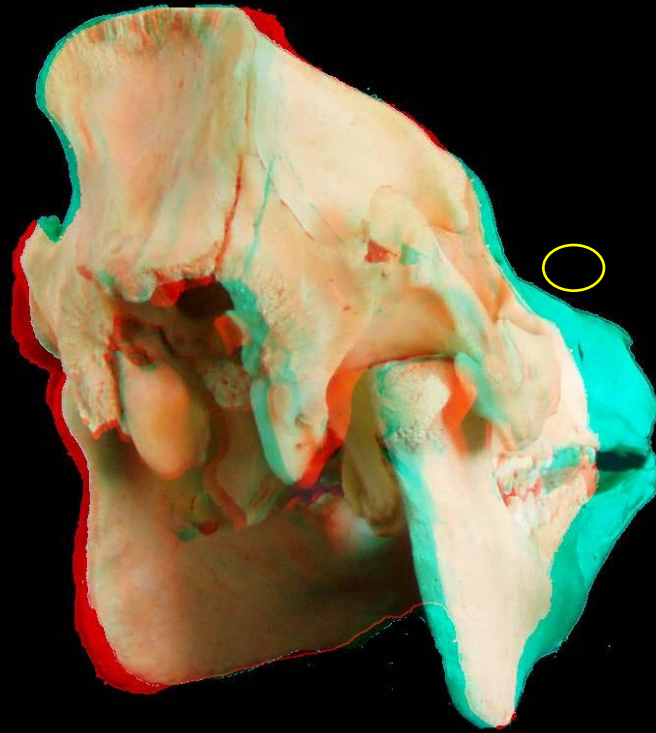

cranium



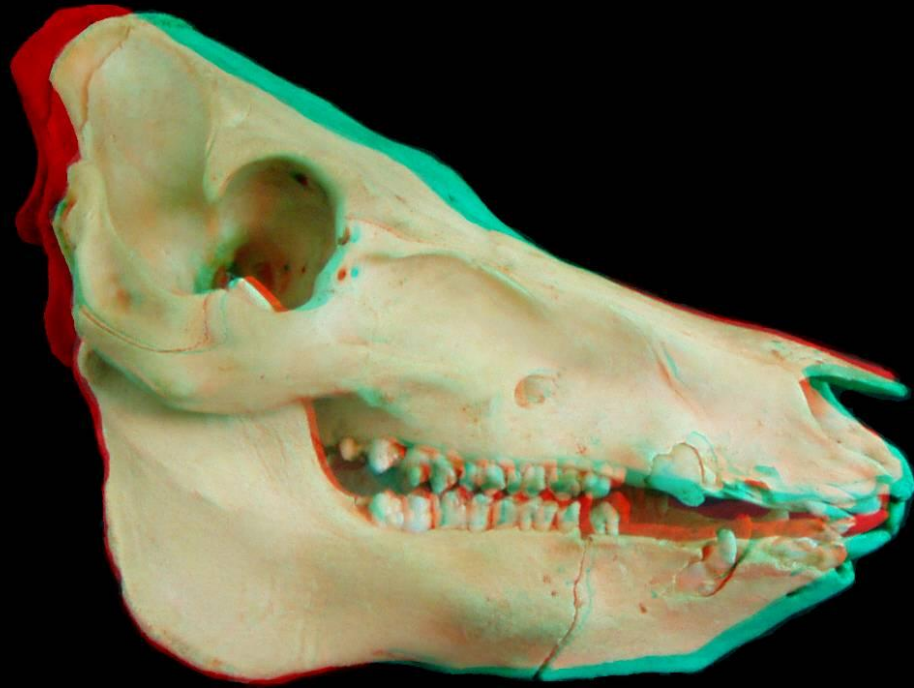

splanchocranium

Носовая кость (os nasale)

Резцовая кость
(os incisivum)



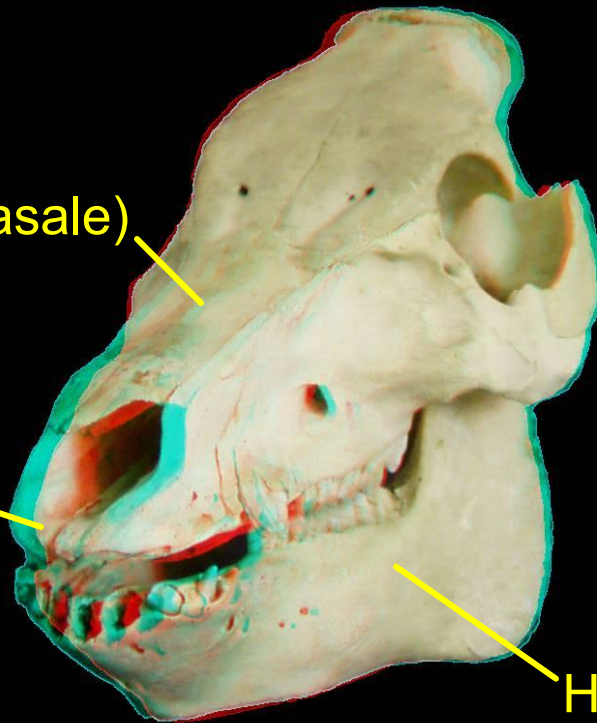

Нижняя челюсть
(mandibula)

Руководитель проекта:
Обрывков Владимир
Александрович

Выполнил студент ФВМ
Степин Дмитрий Александрович