Синдром острой и хронической печеночной недостаточности



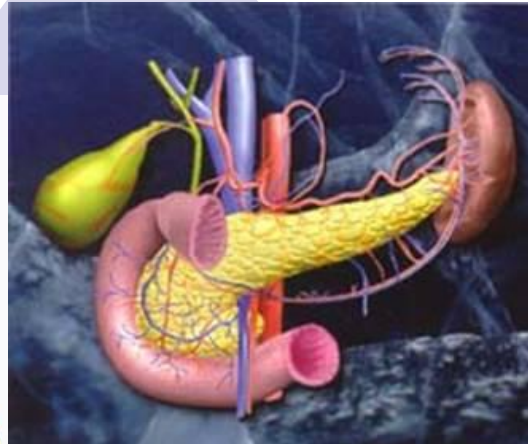

Выполнила: студентка 311-1П гр
Карпунина Елена



- **Печеночная недостаточность** - симптомокомплекс, характеризующийся нарушениями функций печени разной степени выраженности (от легкого до тяжелого - печеночной комы) вследствие острого или хронического повреждения ее паренхимы (гепатоцитов).



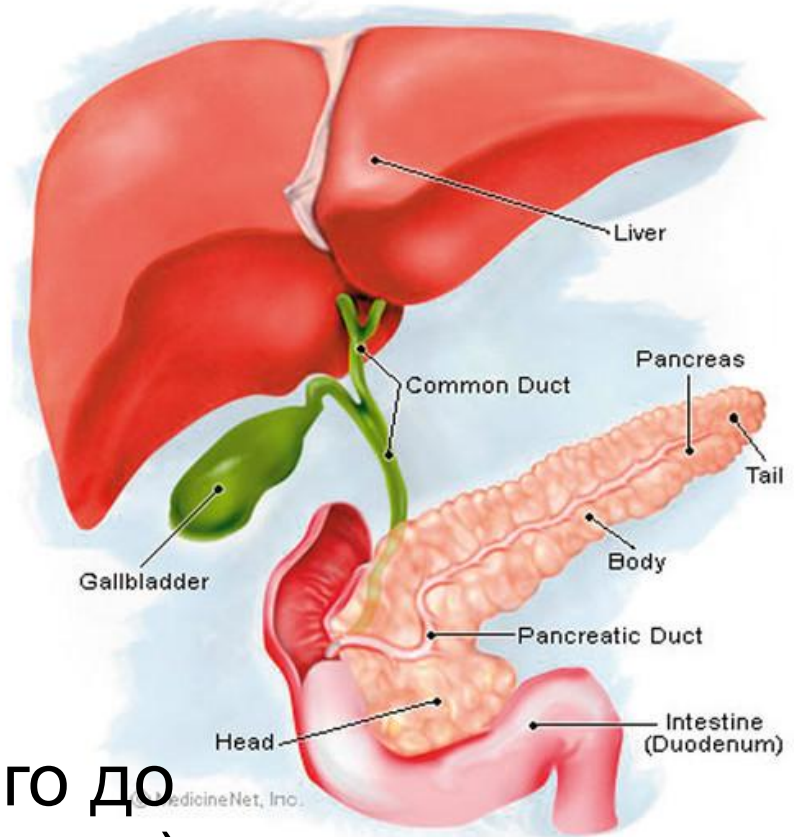

Стадии печеночной недостаточности

- 1. Первая стадия - начальная компенсированная.
- 2. Вторая стадия - выраженная, декомпенсированная.
- 3. Третья стадия - терминальная дистрофическая, заканчивающаяся печеночной комой.
- 4. Четвертая стадия - печеночная кома.

- **Портосистемная или печеночная энцефалопатия - это симптомокомплекс нарушений ЦНС, возникающий при печеночной недостаточности.**



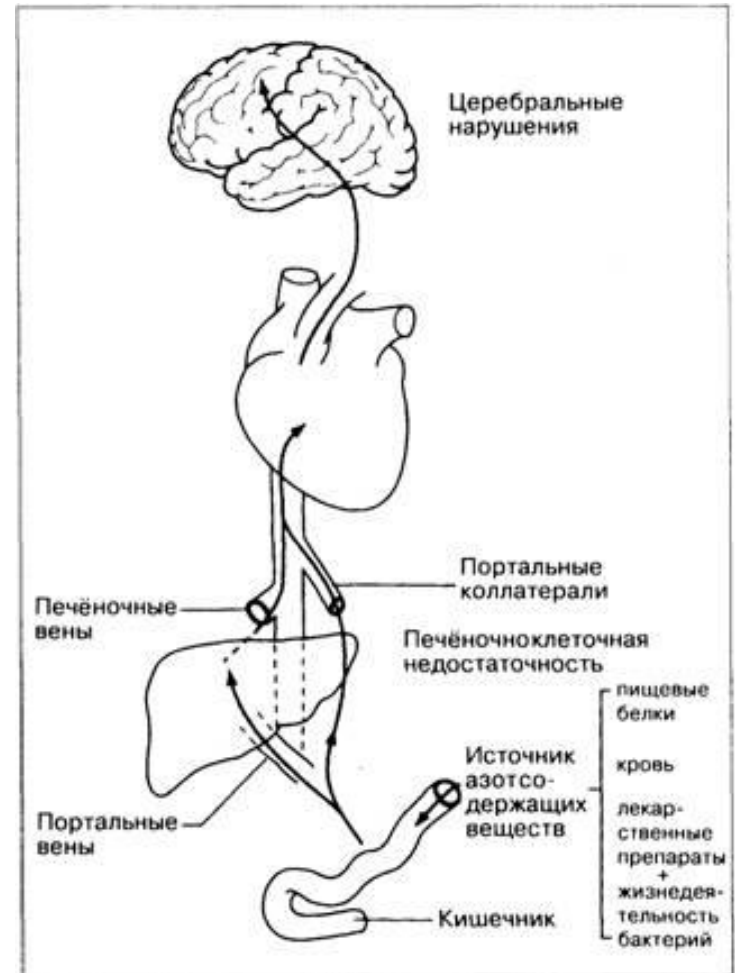

Стадии печеночной энцефалопатии

- 0 стадия. Субклиническая печеночная энцефалопатия. Характеризуется минимальной симптоматикой: легкие нарушения памяти, концентрации внимания, когнитивных функций, координации движений. «Хлопающий» тремор (астериксис) отсутствует.
- 1 стадия. Расстройства сна, нарушение ритма сна, эйфория, раздражительность. Замедлена способность к выполнению интеллектуальных заданий. Снижение внимания, нарушение счета (сложения). Может выявляться астериксис.
- 2 стадия. Летаргия или апатия. Дезориентация, неадекватное поведение, невнятная речь. Астериксис. Головокружение. Атаксия. Нарушение счета (вычитания). Легкая дезориентация во времени и в пространстве.
- 3 стадия. Сопор. Значительная дезориентация во времени и в пространстве. Амнезия, приступы гнева. Дизартрия.
- 4 стадия. Кома. Может отсутствовать реакция на болевые раздражители.

Астериксис - «хлопающий» тремор.



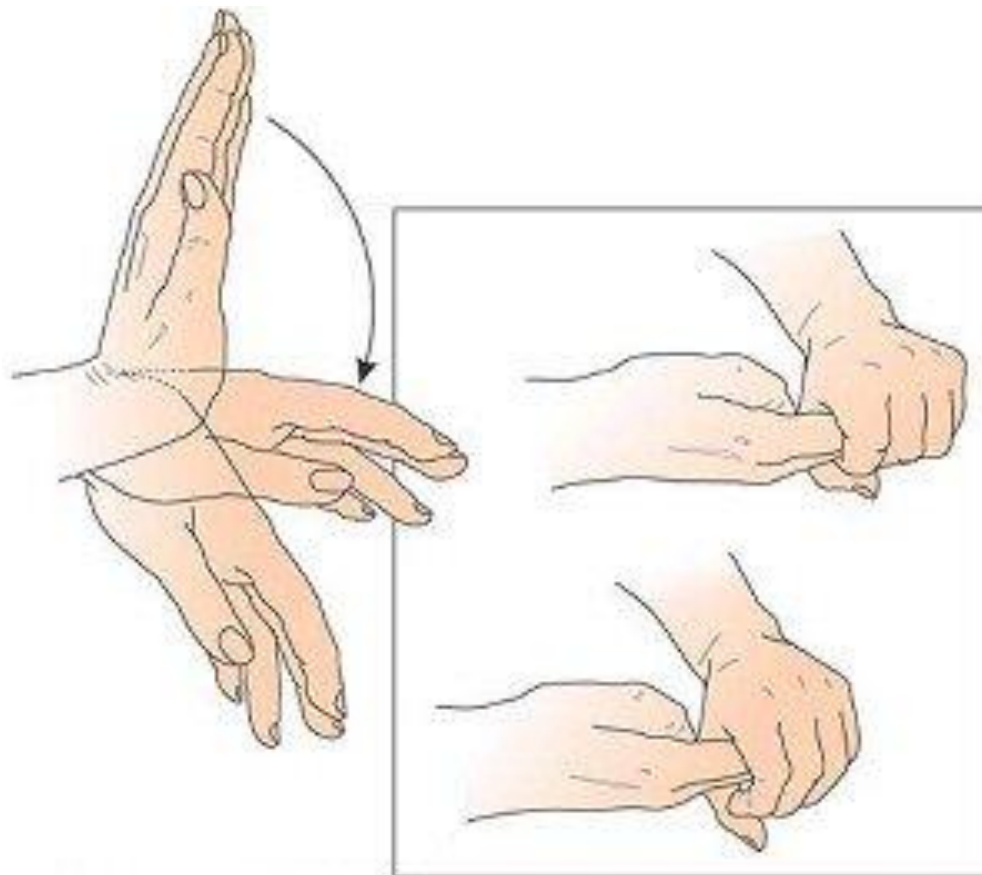

Причины развития печеночной энцефалопатии

- Пищеводно-желудочно-кишечное кровотечение.
- Инфекции (органов мочевыводящего тракта, грудной клетки).
- Спонтанный перитонит при асците.
- Прием лекарств: парацетамола, диуретиков (гипокалиемия, гипомагниемия, азотемия), седативных препаратов, опиатов, кодеина.
- Прием алкоголя.
- Прогрессирование хронических заболеваний печени.
- Чрезмерное содержание белка в пищевом рационе (при тяжелых заболеваниях печени).
- Развитие гепатоцеллюлярной карциномы.
- Параабдоминоцентез.



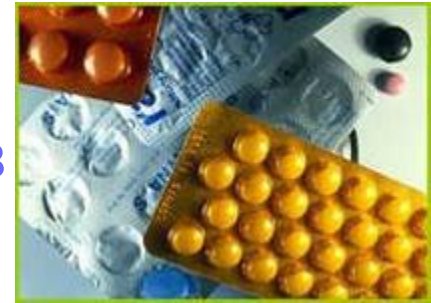

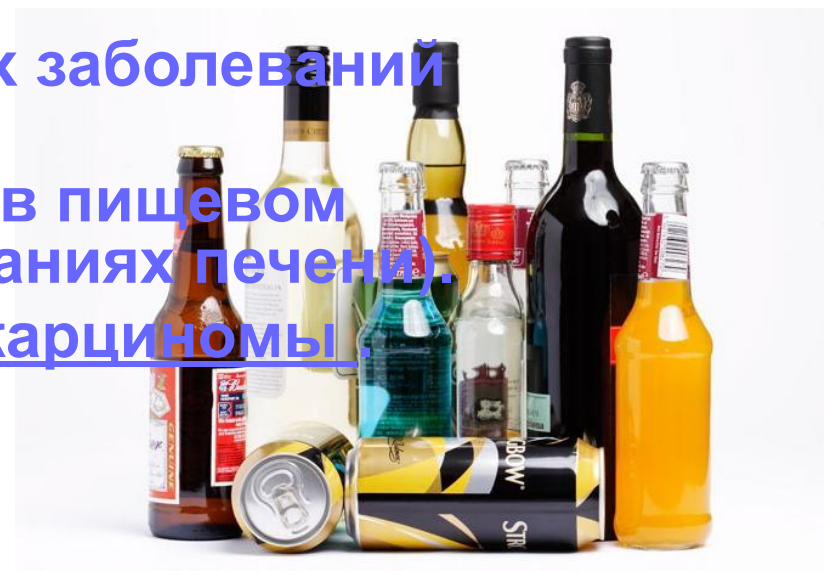

ФУНКЦИИ ПЕЧЕНИ

ФУНКЦИИ ПЕЧЕНИ

участвует в регуляции объема крови и кровотока в организме

синтез витаминов А и В12

Хранилище витаминов и ряда микроэлементов, необходимых для правильного функционирования организма

Регуляция уровня глюкозы (сахара) в крови

Обезвреживание ядовитых веществ, микробов, бактерий, вирусов поступающих с кровью и лимфой

Синтез веществ, необходимых для свертывания крови, компоненты протромбинового комплекса, фибриноген



Участие в белковом обмене: образование необходимых для организма альбумина, фибриногена и протромбина

Участие в обмене железа, необходимого для синтеза гемоглобина

Расщепление химических веществ, в том числе лекарственных препаратов



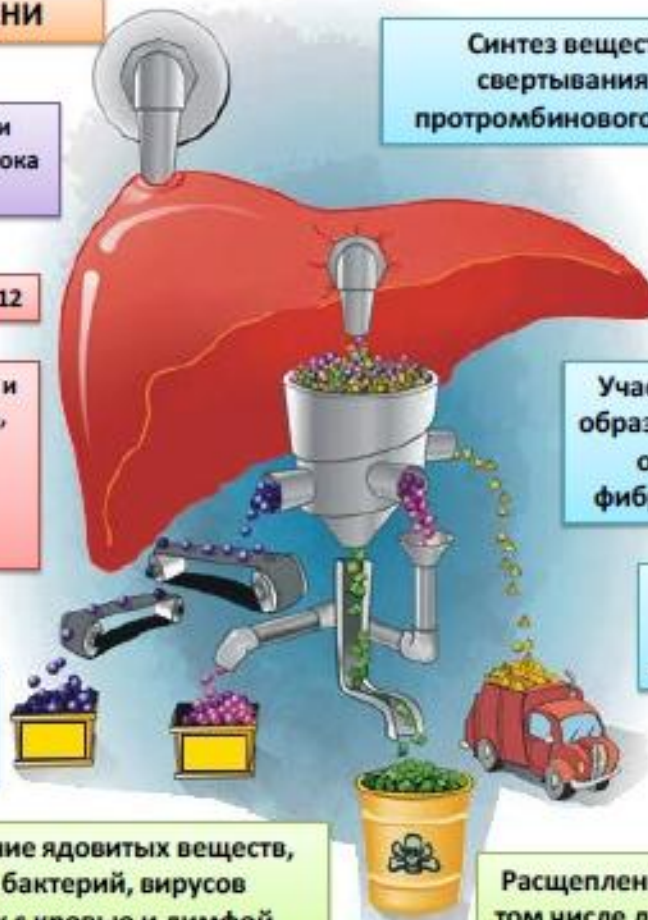

Диагностика печеночной недостаточности

- Цели диагностики

- Определить тип печеночной недостаточности (острая или хроническая).
- Выявить симптомы, свидетельствующие о развитии печеночной энцефалопатии.
- Установить степень тяжести печеночной энцефалопатии.

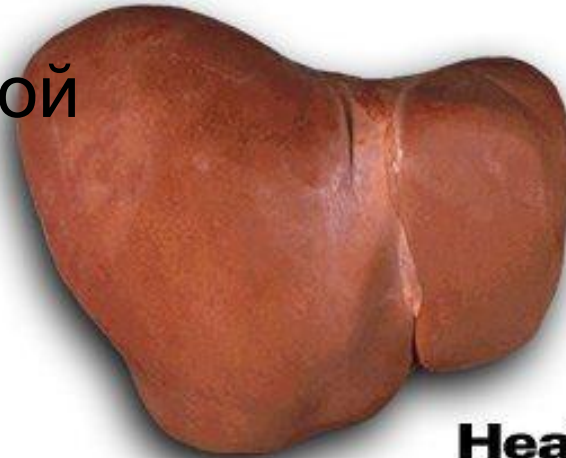

Healthy



Cirrhosis

Клетки печени крупнокапельное ожирение **печеночных** клеток

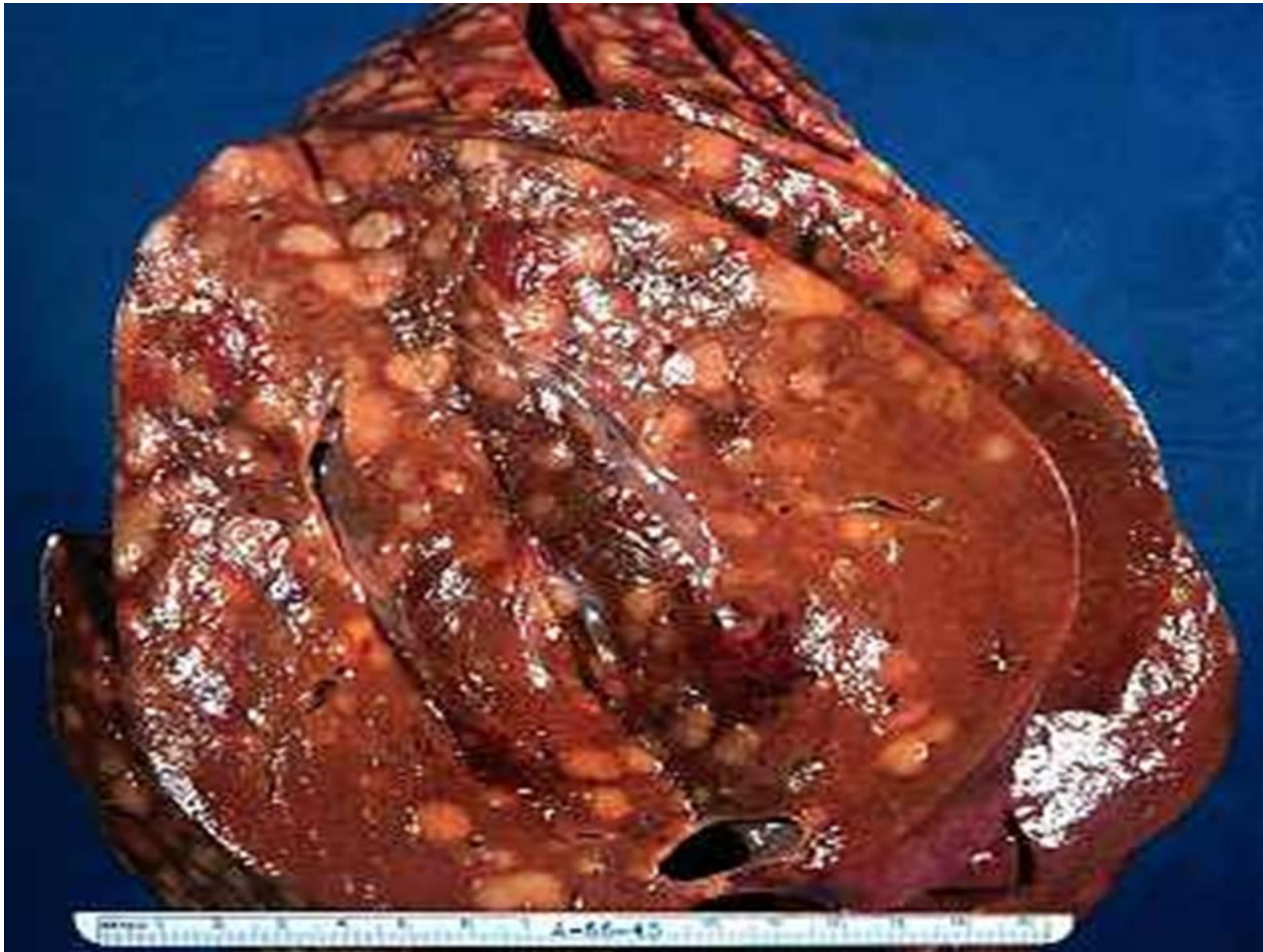

Лабораторные методы исследования

- Клинический анализ крови. У больных печеночной недостаточностью наблюдается тромбоцитопения. Развивается анемия. Может быть лейкоцитоз со сдвигом формулы влево.
- Коагулограмма. У пациентов с печеночной недостаточностью наблюдается коагулопатия: тромбоцитопения, снижение протромбинового индекса

- **Анализы мочи.** При почечной недостаточности имеет значение определение параметров, характеризующих почечную функцию (белок, лейкоциты, эритроциты, креатинин , мочеваая кислота).
- **Биохимический анализ крови.** В биохимическом анализе крови пациентов с печеночной недостаточностью необходимо определять следующие показатели: аланинаминотрансферазу (АлАТ), аспартатаминотрансферазу (АсАТ), щелочную фосфатазу (ЩФ), гамма-глутамилтранспептидазу (ГГТП) , билирубин , альбумин , калий , натрий , креатинин .



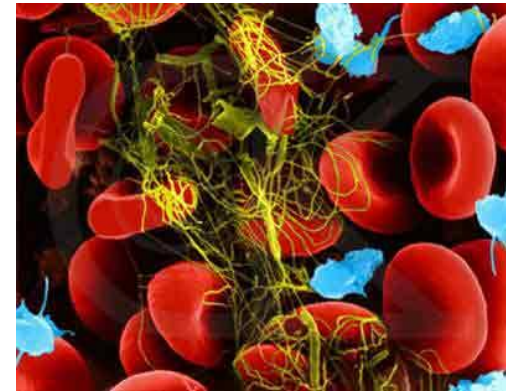

Инструментальные методы

- УЗ
- По
- Ре
- Ко
- Ма
- То
- По



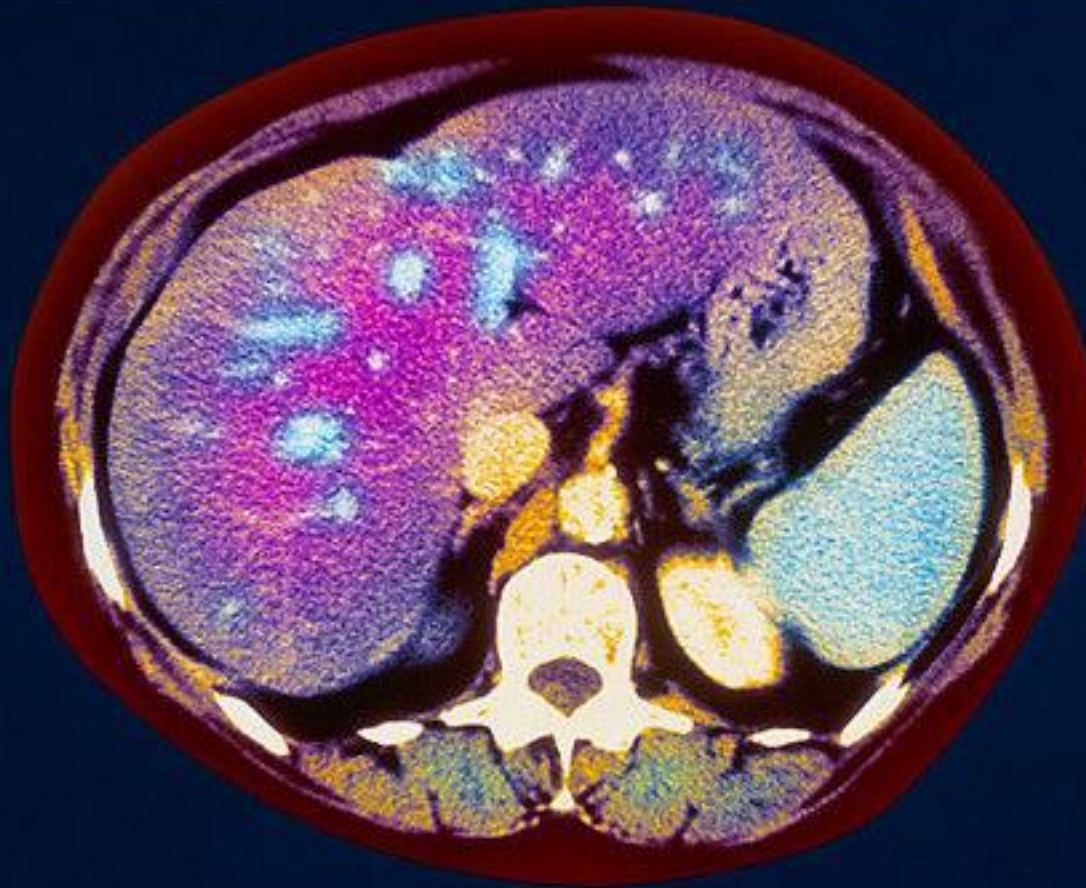

Ожирение печени. Компьютерная томография (КТ) .
Печень занимает большую часть брюшной полости вверху
слева направо (окрашено в фиолетовый).

Морфологическая картина острой печеночной недостаточности после приема парацетамола.

- Электроэнцефалография - ЭЭГ.
- Биопсия печени и брюшины.
- Радионуклидное сканирование.



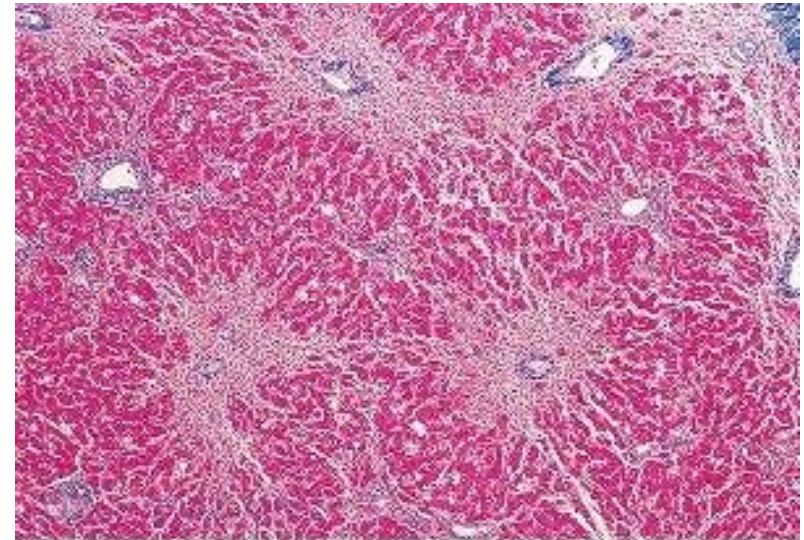

Морфологическая картина острой печеночной недостаточности после приема парацетамола.

Синдром острой печеночной недостаточности

- Нарушение многочисленных жизненно важных функций органа под воздействием токсических веществ (отравления ядами) или инфекций.

- Заболевание развивается в течение нескольких часов или дней непосредственно после начала действия патологического фактора

- Самыми частыми причинами острой печеночной недостаточности являются молниеносные (фульминантные) формы острого вирусного гепатита и лекарственные поражения печени.



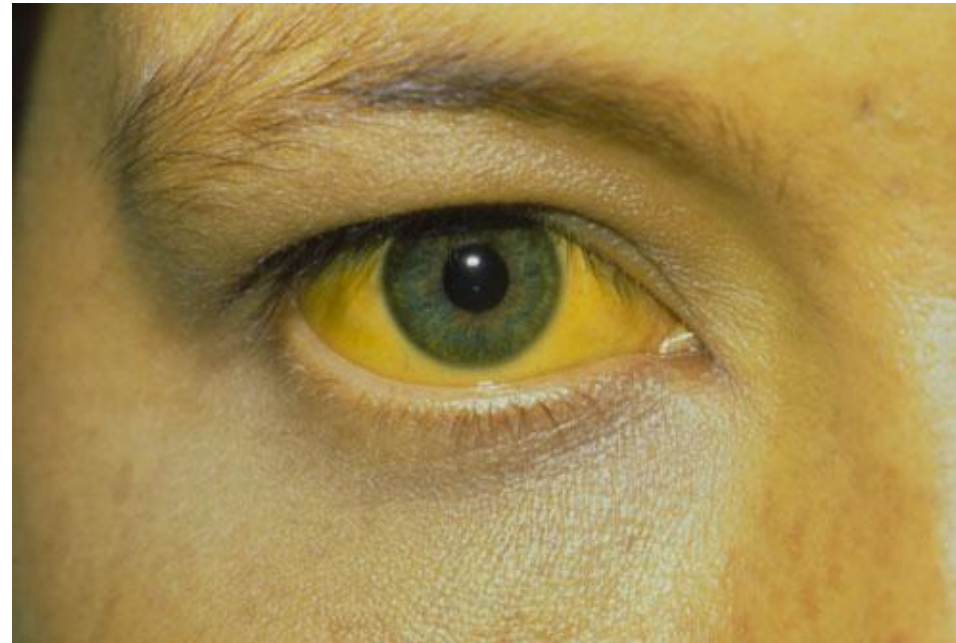

Для диагностики состояния острой недостаточности

- Используют биохимический анализ крови.
- При острых заболеваниях печени в сыворотке крови значительно повышается содержание aminotransferases (ALT and AST), щелочной фосфатазы, общего билирубина. Рентгенографически размер печени не изменен.



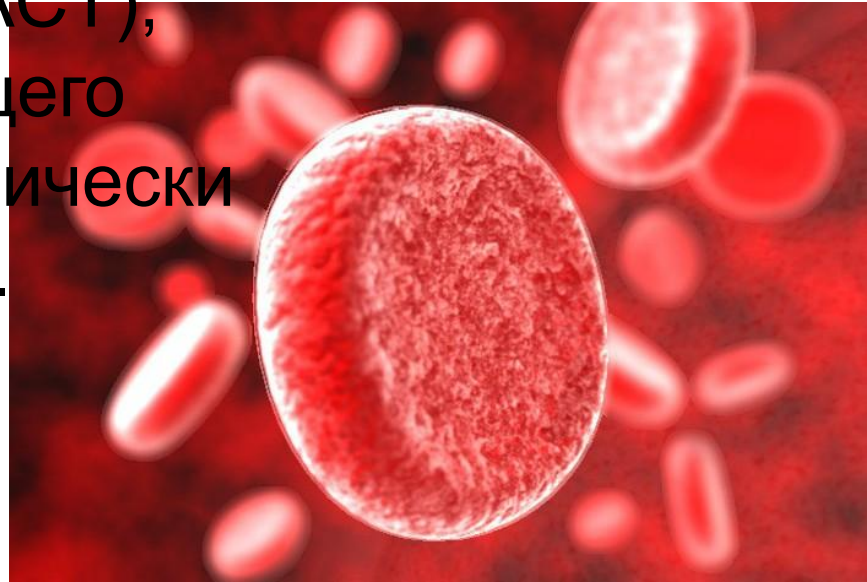

Лечение острой печеночной недостаточности

- Направлено на поддержание жизни организма до наступления регенерации печени
- При улучшении состояния назначают отвары трав (бессмертник, кукурузные рыльца, зверобой, ромашка), диетическую пищу (по выздоровлении рацион такой же, как при хронических заболеваниях).



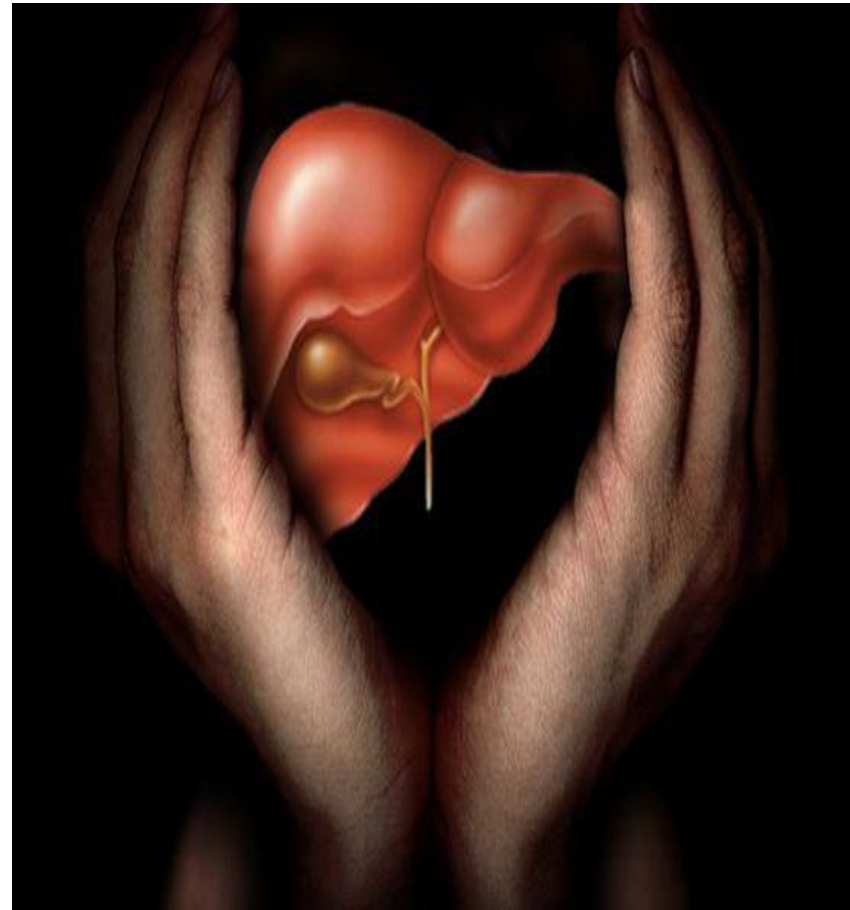

Хроническая печеночная недостаточность

- Возникает при прогрессировании многих хронических заболеваний печени (цирроз, злокачественные опухоли и т. д.).



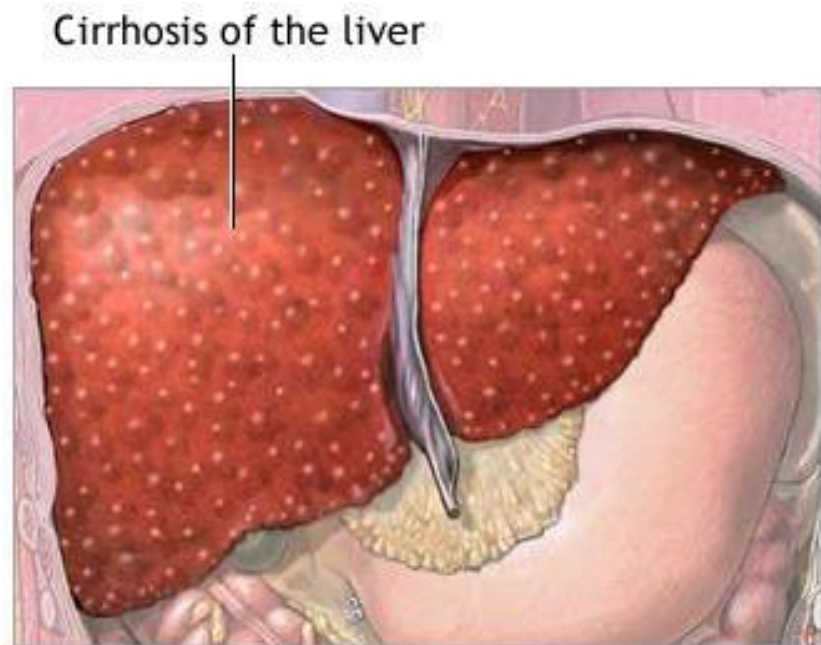

При этом клинически:

- Нарушается кровообращение, что проявляется отеками конечностей и брюшной водянкой (асцит).
- Портальная гипертензия





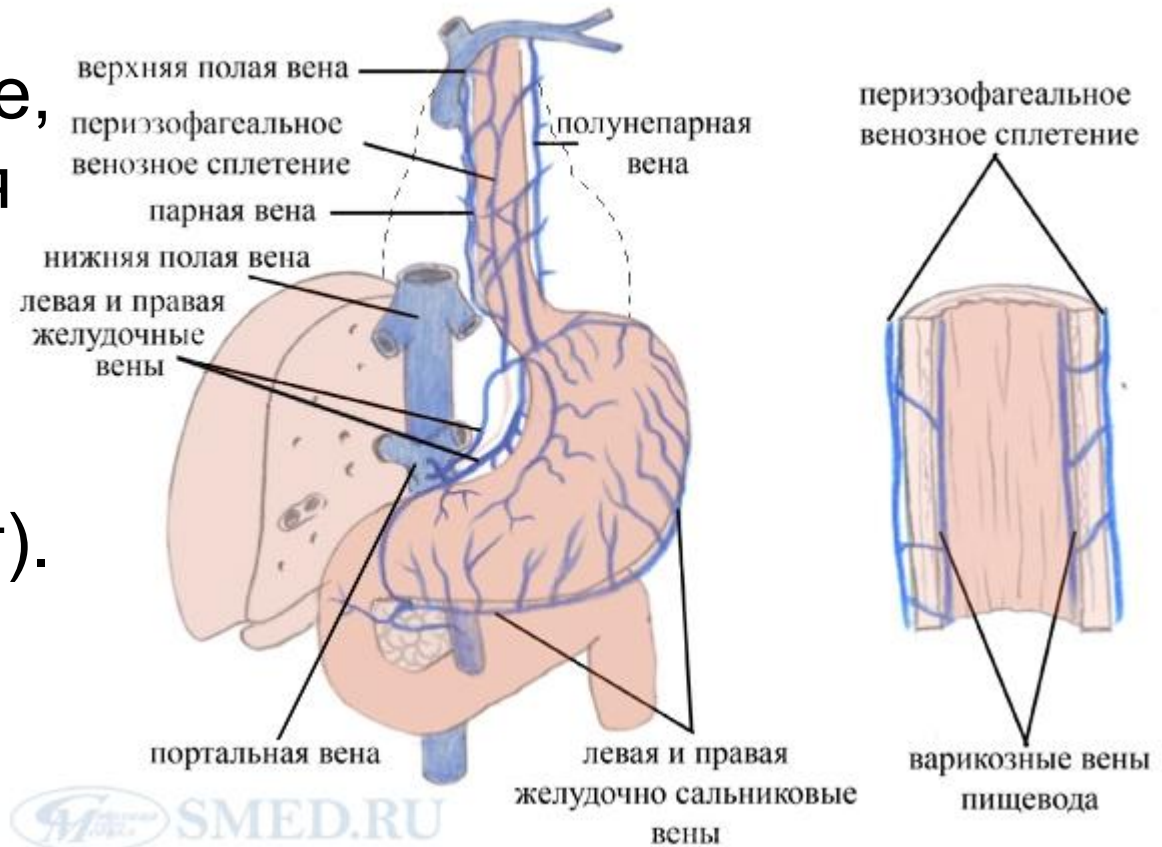

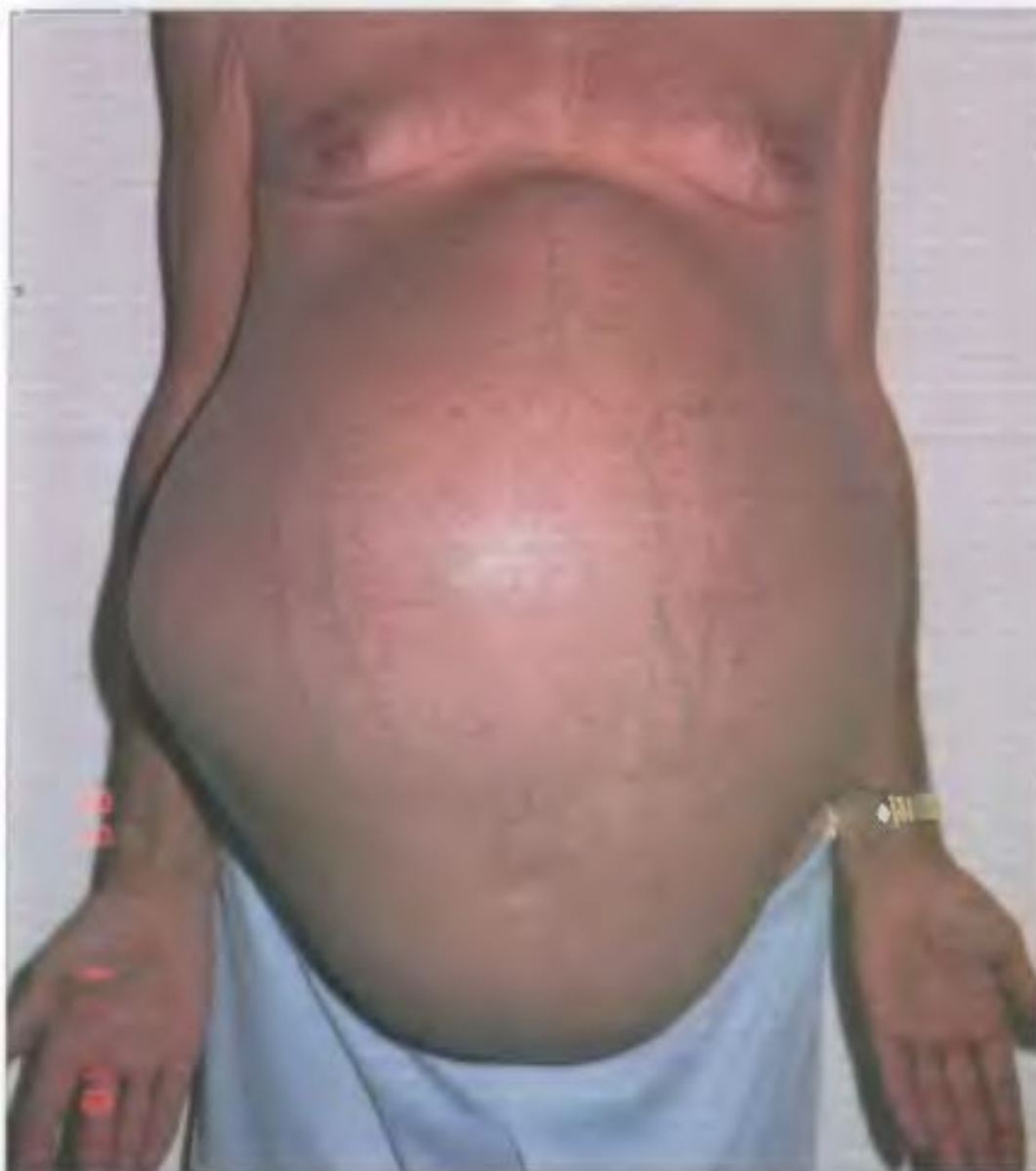

628. Расширение вен передней брюшной стенки и асцит. Этот мужчина ежедневно выпивает около литра крепких спиртных напитков. Имеется покраснение ладоней, выраженное расширение вен передней брюшной стенки. На рис. **629—631** показано, как определить направление кровотока в венах.



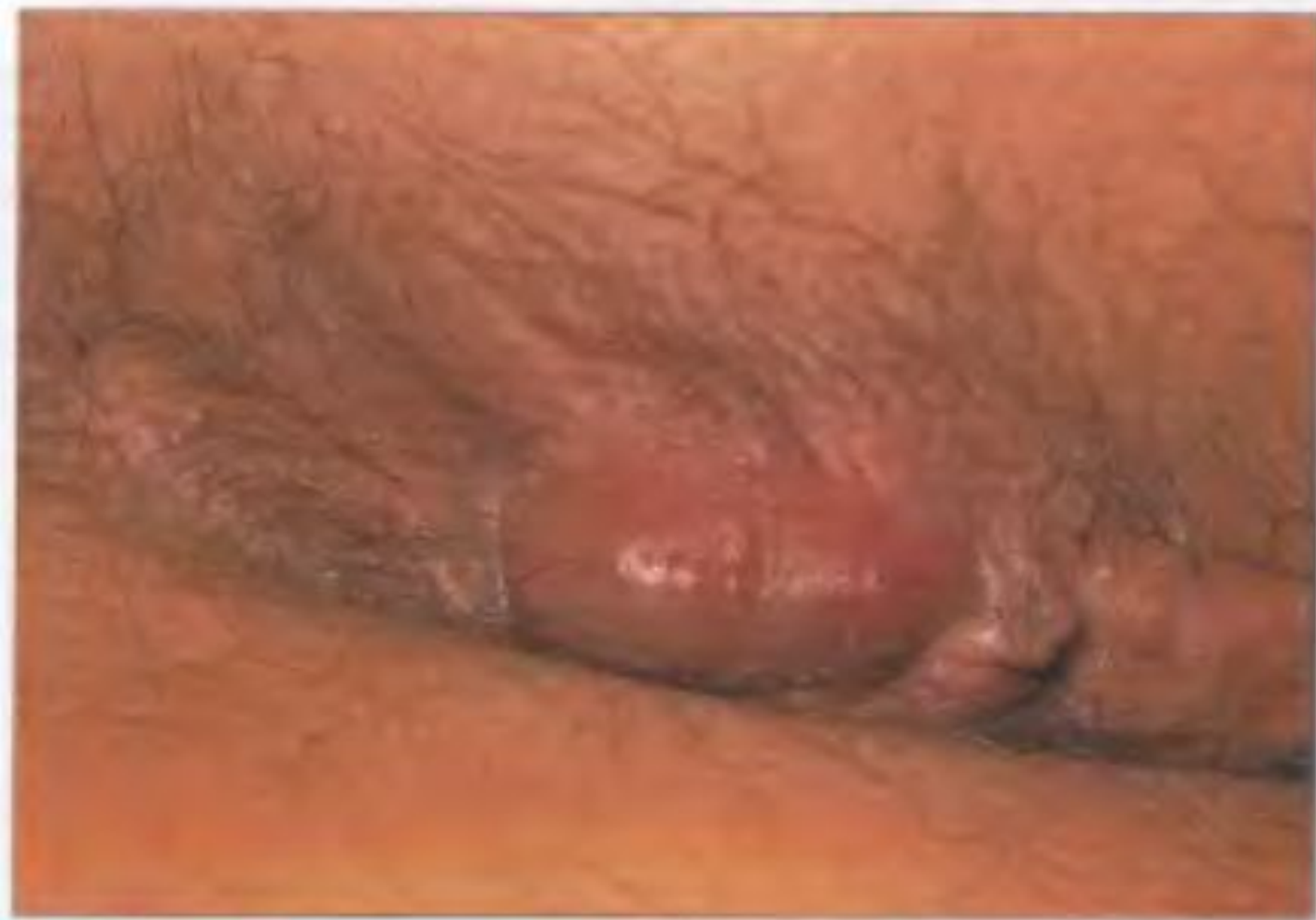

651. Наружный геморроидальный узел.

- На
ра
и
кр
кр
об

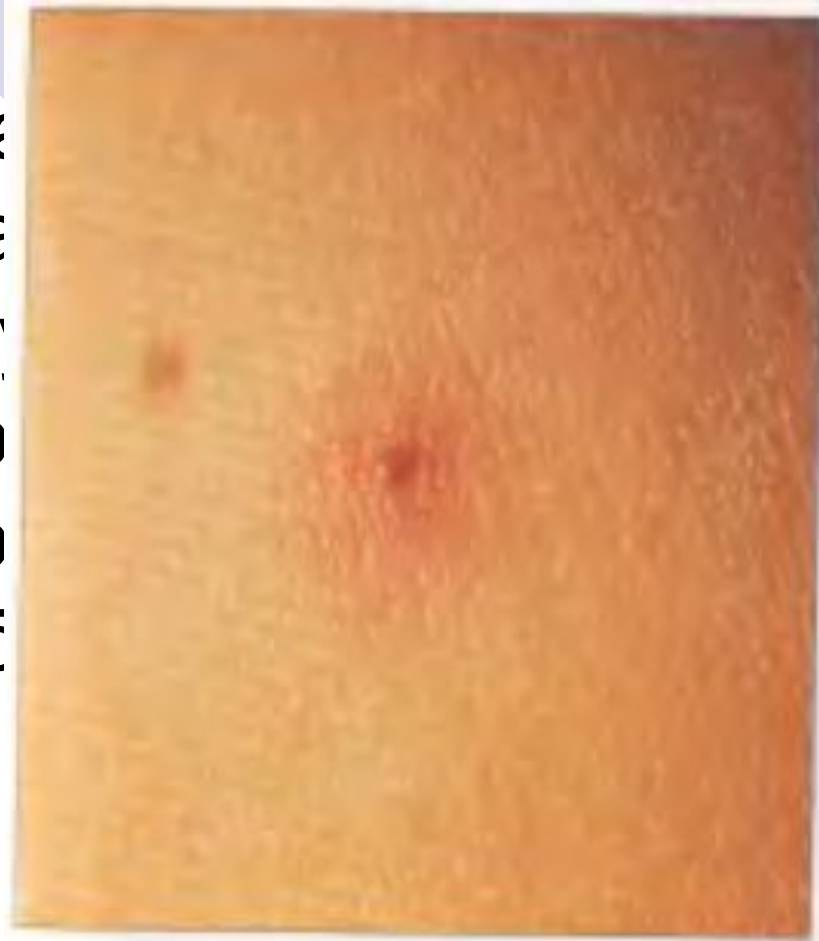

49. Сосудистая звездочка. Желтищ-

50. Сосудистая звездочка:
крупный плен (то же
большой). При надавлива-
нии на ее центральную
часть сосудистая звездочка
бледнеет; при отпускании
видно, как капилляры запол-
няются кровью.

у-
иче-
стая
пи-
н-
ез-
е-
це
о-
а
точ-
пе-
ю-

Эпизоды желтухи.



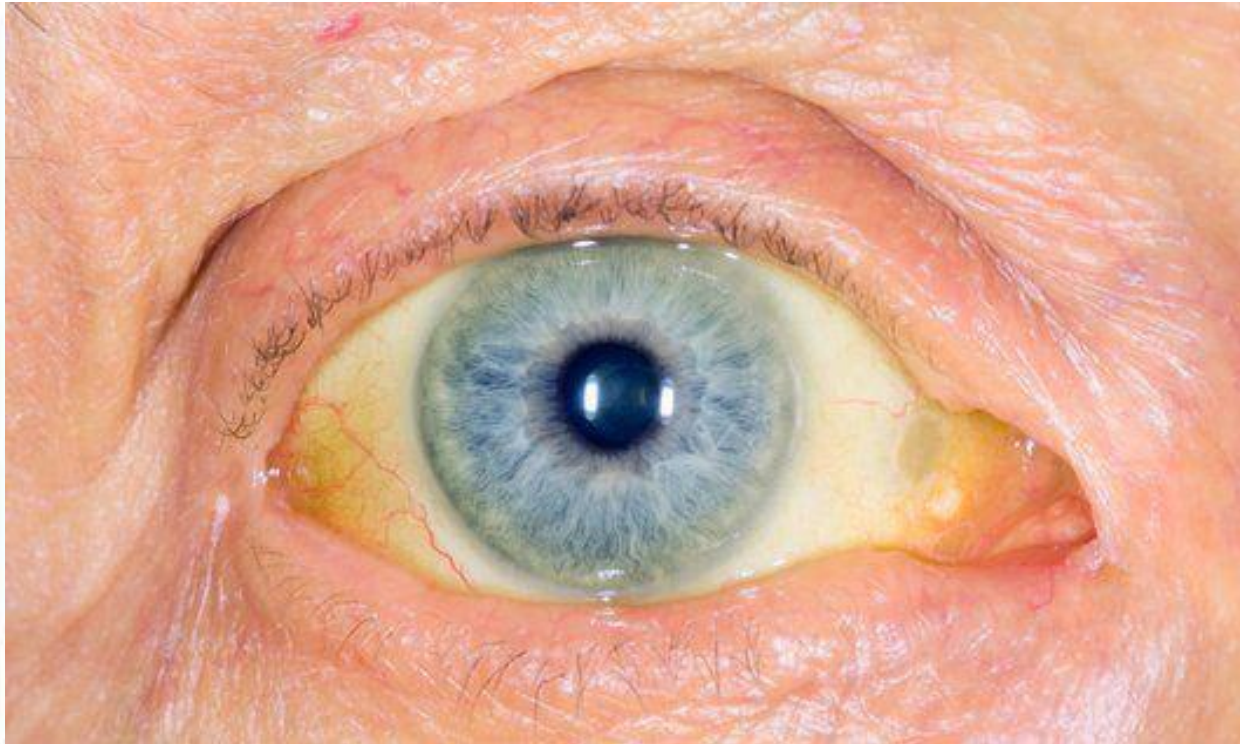

34. Желтуха. Слева — больная с желтухой, справа — без желтухи. Самый ранний признак — желтушность склер, которая появляется уже при уровне билирубина 50 мкмоль/л, что втрое выше нормы. В белых хорошо заметна желтушность закрытых участков тела. Кожу надо осматривать при дневном освещении. Обманчивое представление может дать желтоватая простыня или одежда (например, халат у больной справа), за желтуху можно принять и отложение липидов в конъюнктиве (у стариков и при гиперхолестеринемии).

При повышении прямого билирубина в крови у больного на теле можно обнаружить расчесы



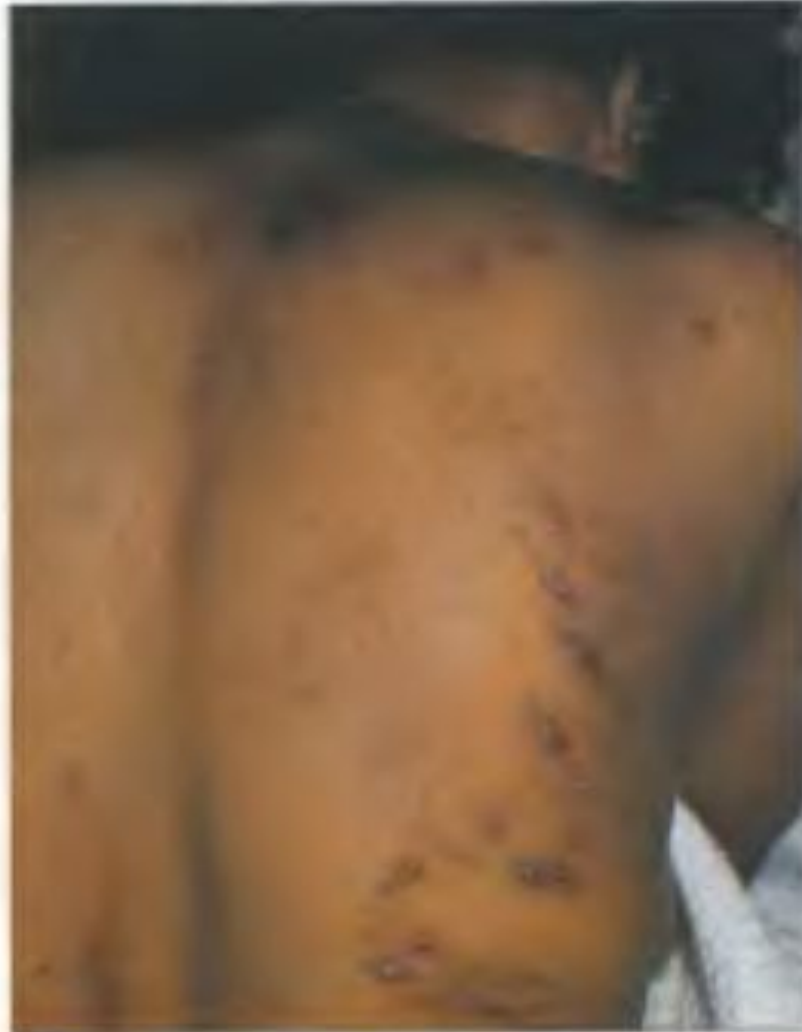

810. Расчесы на спине, в доступных для расчесывания местах. Расчесы обнаруживают при холестазах (зуд появляется раньше желтухи), почечной недостаточности, сахарном диабете. Зуд бывает вызван лекарственными средствами и наркотиками (например, кокаином). Другой признак зуда — полированные ногти (см. **472**).



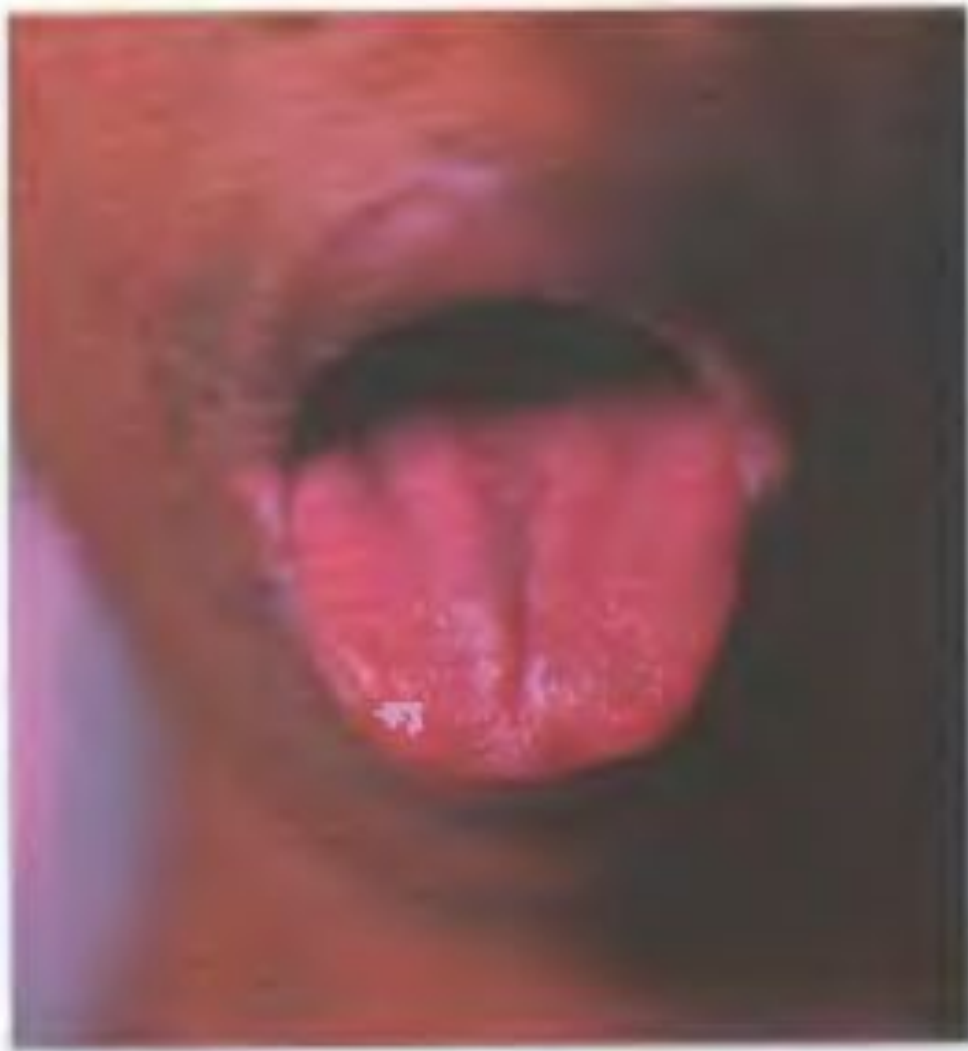

288. Заеда, глоссит и шелушение кожи. У этого больного — истощение. Имеются заеда, глоссит («лакированный» язык), участки гиперпигментации и шелушения кожи.



- Если деятельность печени почти полностью прекращается, развивается тяжелое состояние, что приводит к тяжелой желтухой в состоянии комы. Масса тела уменьшается, появляется сладковатый запах серы, слизистые оболочки бледные или желтые.



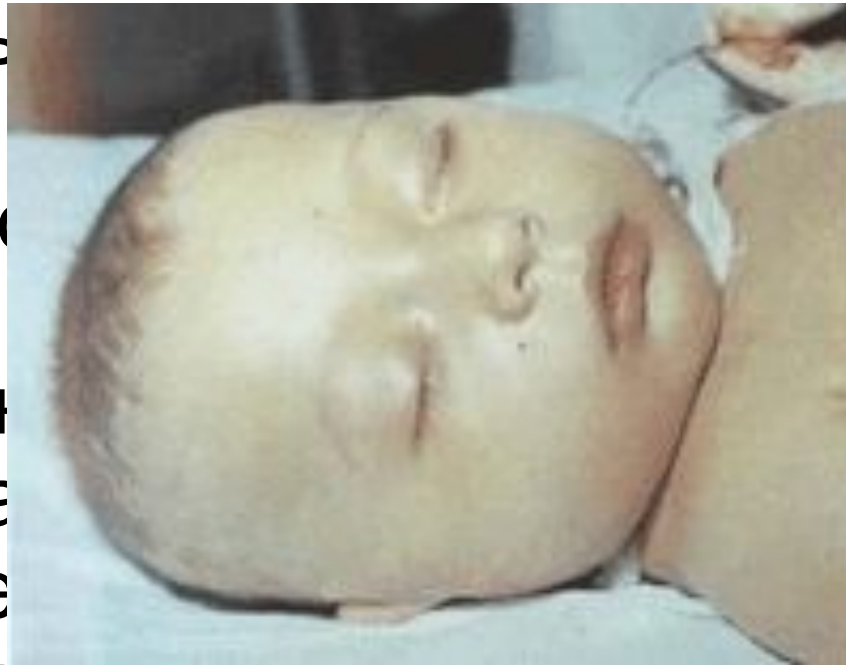

Дифференциальный диагноз острой и хронической печеночной недостаточности

Проявления острой печеночной недостаточности.

- Недлительный анамнез заболевания.
- Пациенты достаточного питания.
- Размеры печени уменьшены.
- Селезенка не увеличена.
- Сосудистые «звездочки» на теле больного отсутствуют.
- Симптомы энцефалопатии развиваются в ранние сроки от начала заболевания (через 8 недель).
- На фоне текущего заболевания возникает желтуха.
- Асцит после появления печеночной энцефалопатии развивается поздно.

Проявления хронической печеночной недостаточности.

- Длительный анамнез заболевания.
- Больной пониженного питания, имеется дефицит массы тела.
- Размеры печени увеличены.
- Селезенка увеличена.
- У пациента можно обнаружить печеночные ладони; на теле -сосудистые «звездочки»,
- Симптомы энцефалопатии развиваются в поздние сроки от начала заболевания.
- В анамнезе больного - эпизоды желтухи.
- Асцит обычно предшествует возникновению печеночной энцефалопатии, развивается в ранние сроки.

Лечение печеночной недостаточности

- Цели лечения

- Лечение заболеваний, вызвавших печеночную недостаточность.
- Профилактика и лечение печеночной энцефалопатии.





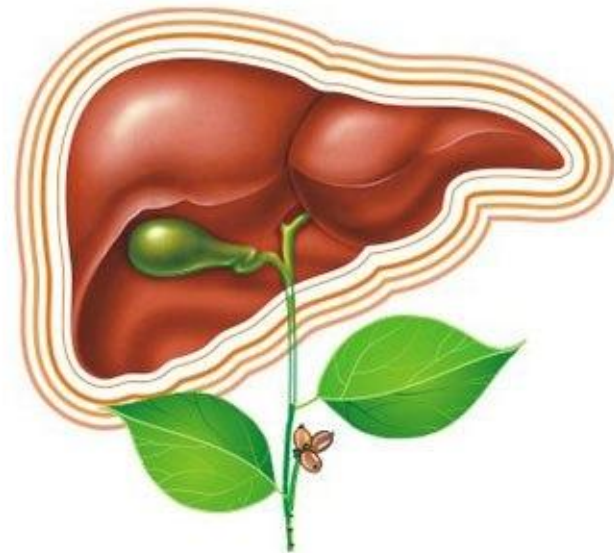

Лечение печеночной энцефалопатии

- Диетотерапия.
- Очищение кишечника.
- Антибактериальная терапия.
- Пациенты, с печеночной энцефалопатией 3 и 4 степени тяжести должны проходить лечение в реанимации.



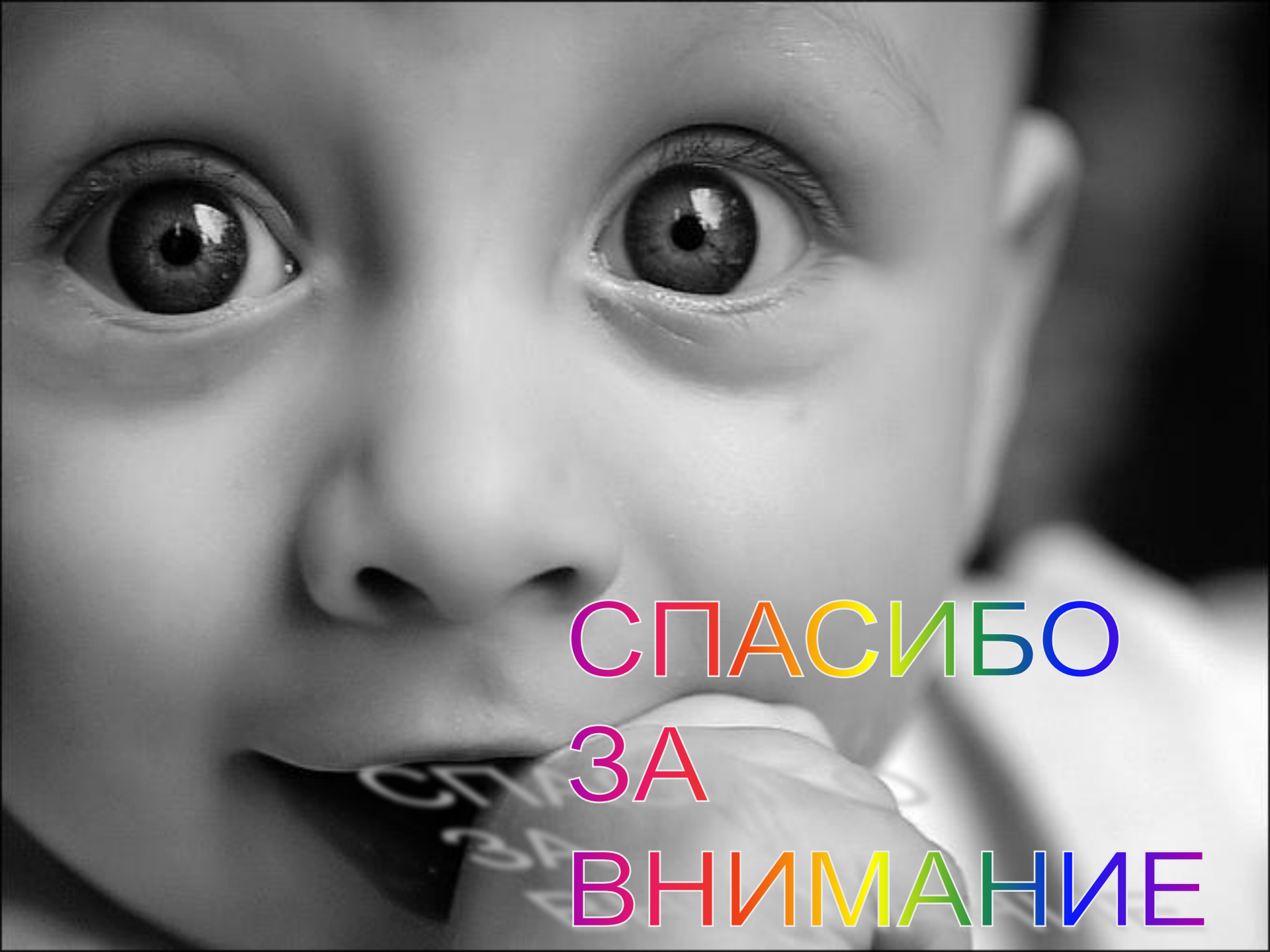

СПАСИБО

ЗА

ВНИМАНИЕ