

Особенности течения и диагностики гриппа птиц













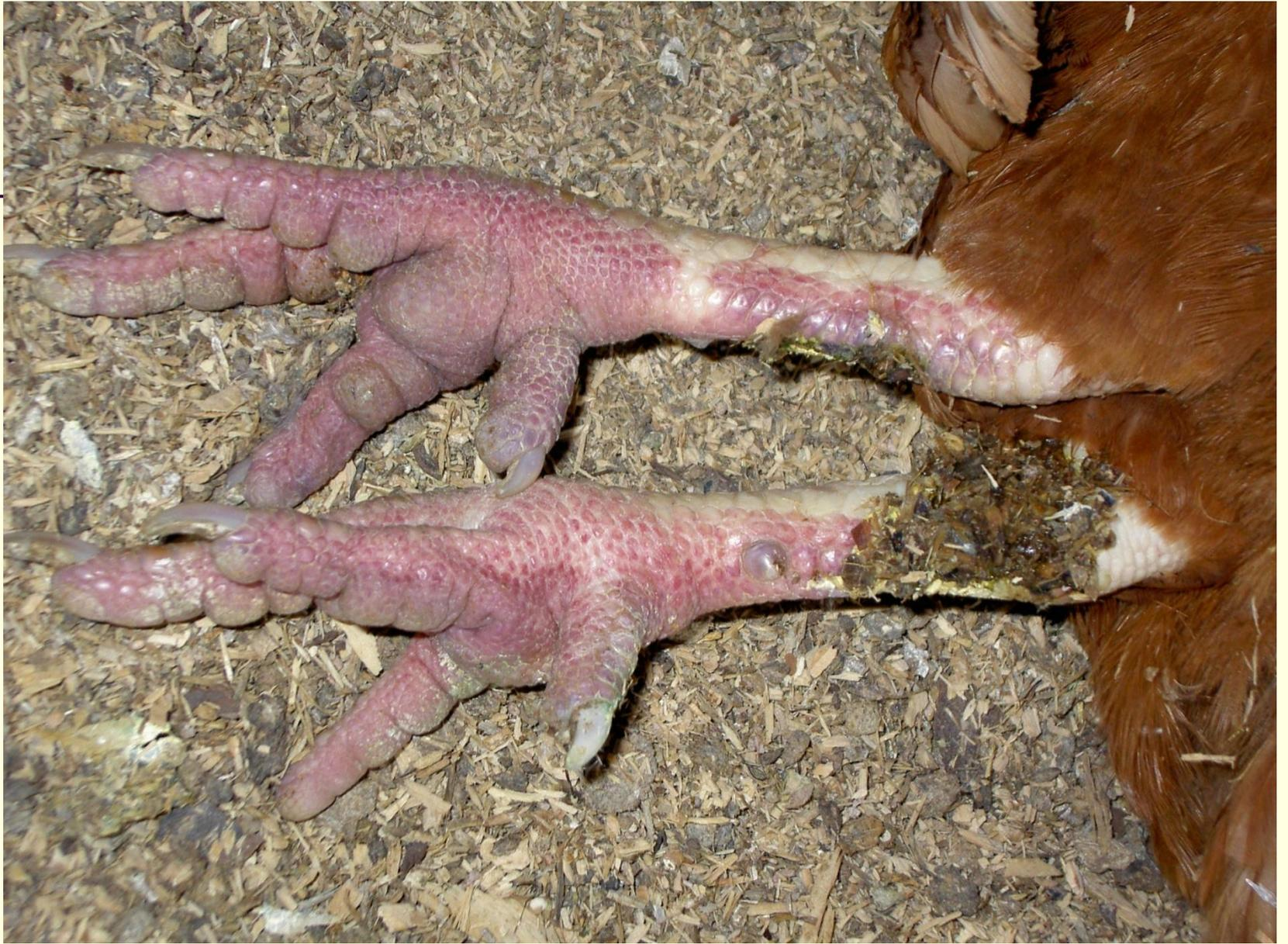







Клинические признаки уток при гриппе



Патолого-анатомические изменения у кур при гриппе



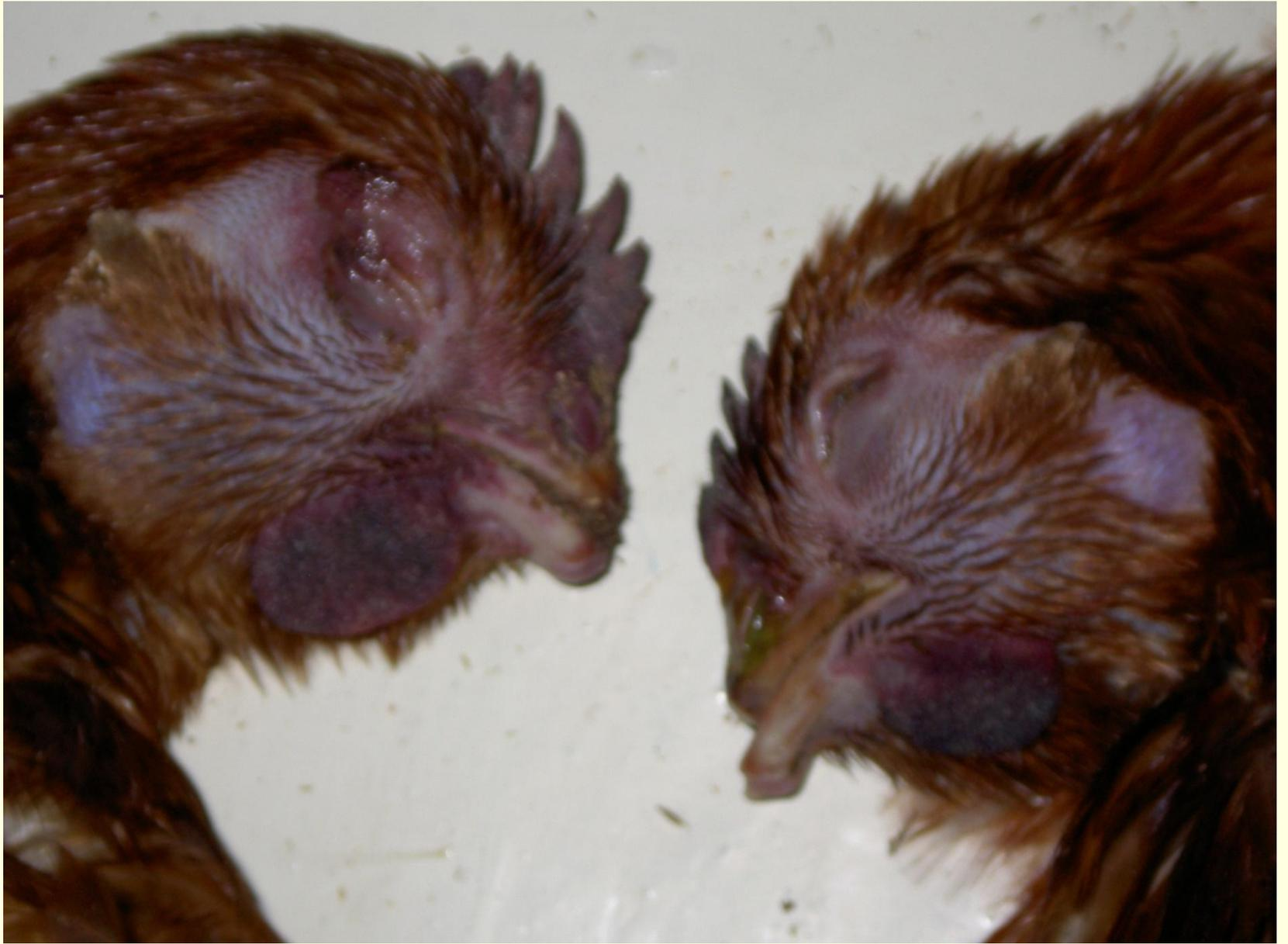

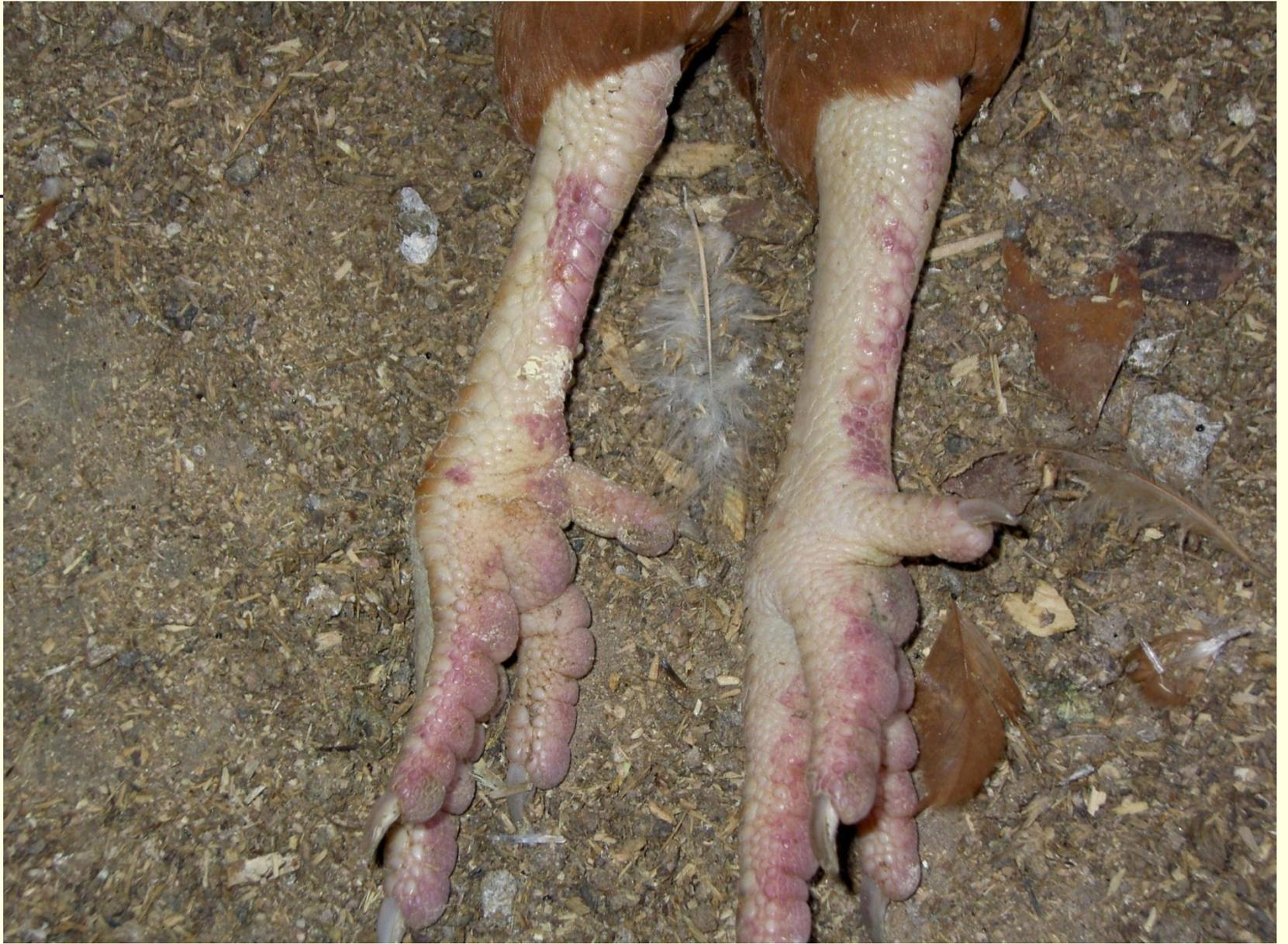

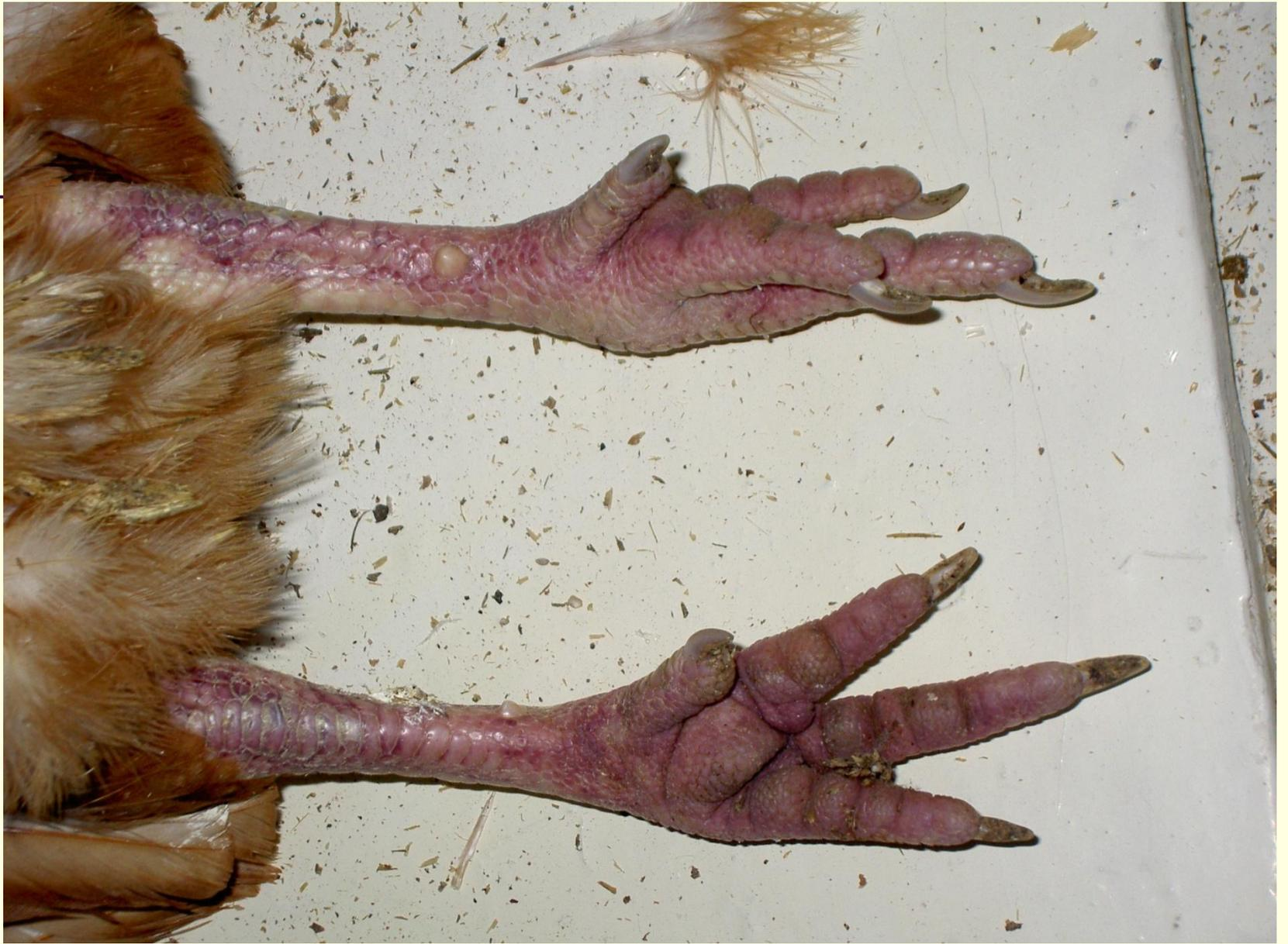



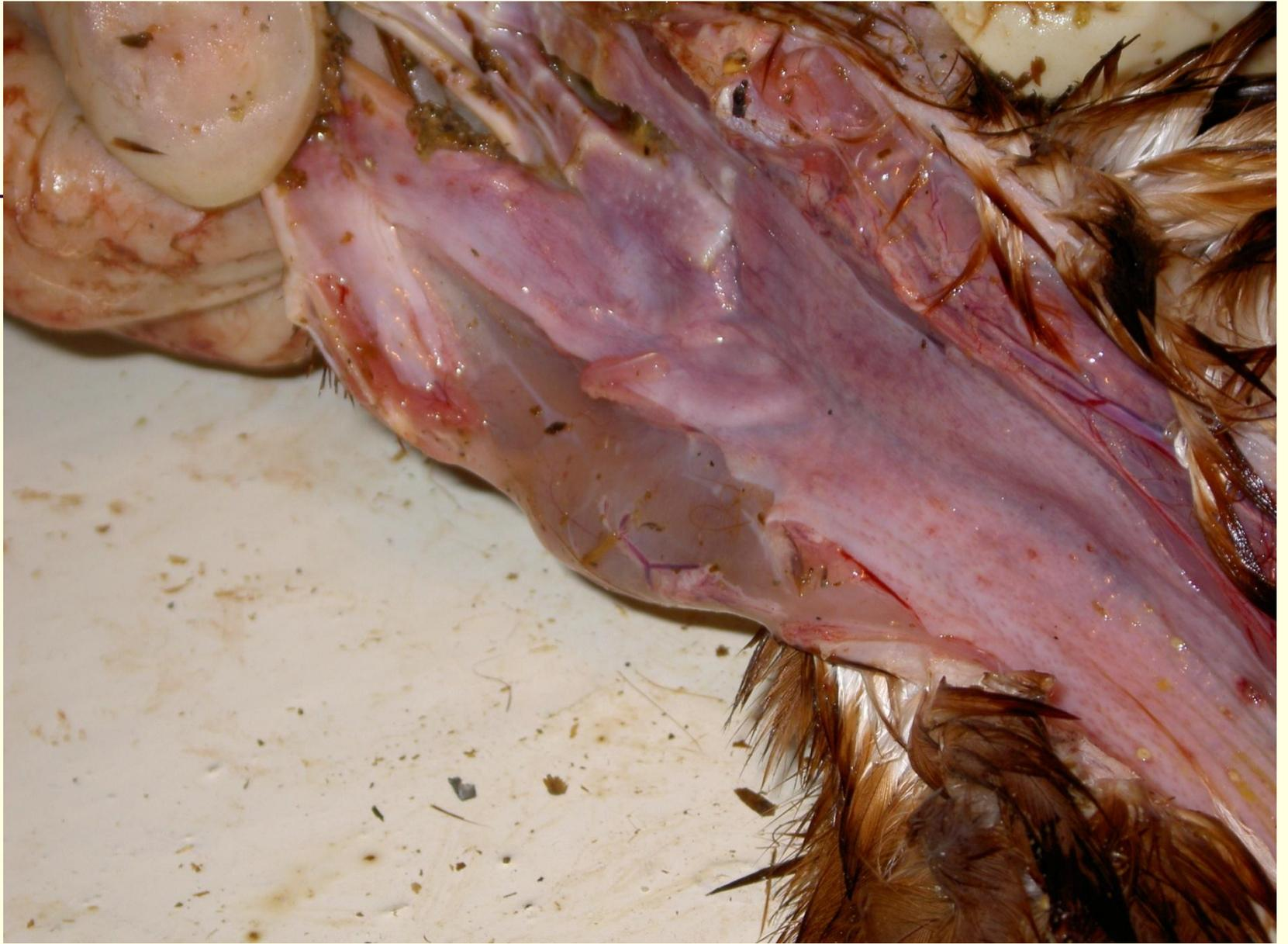

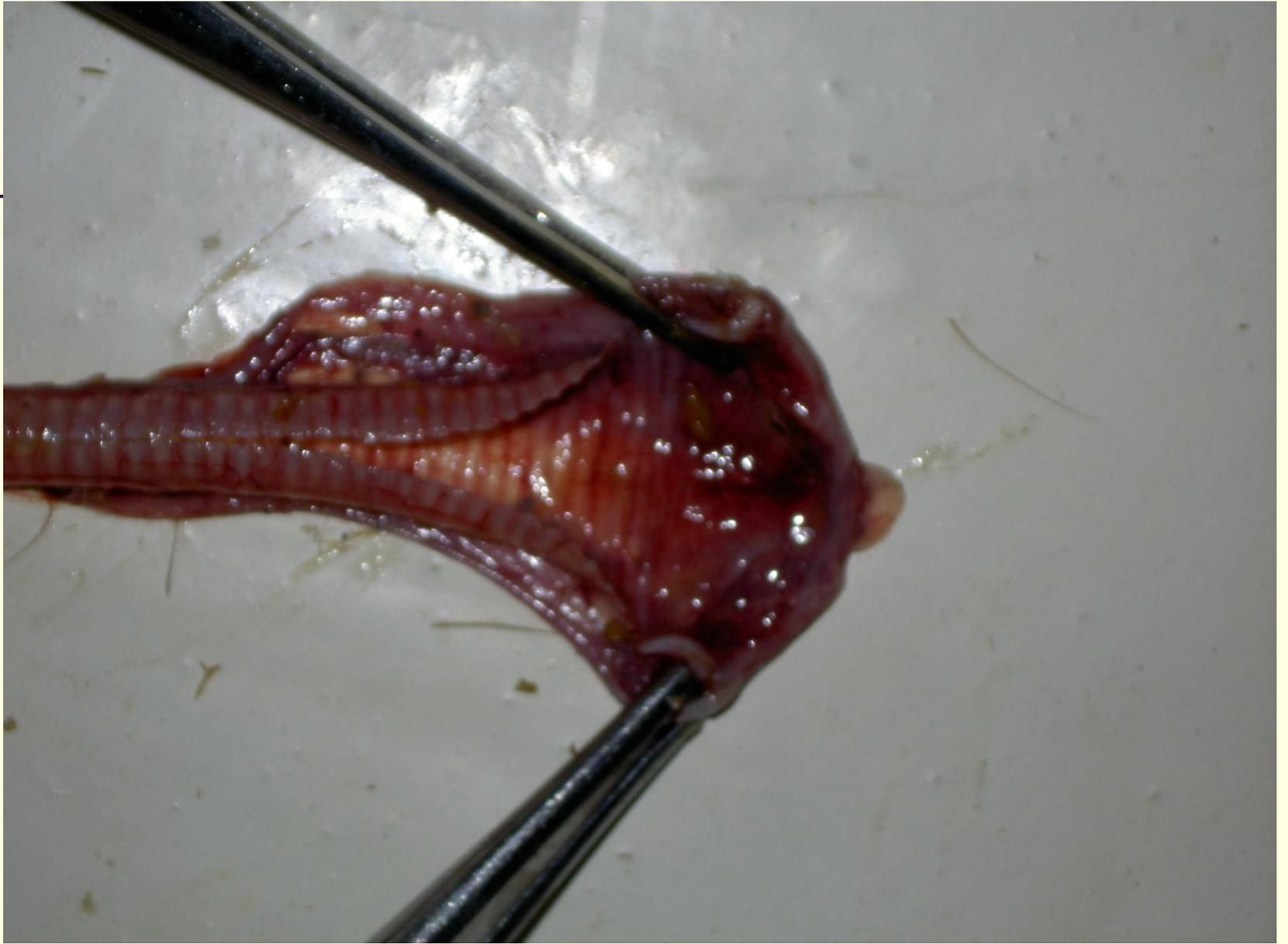

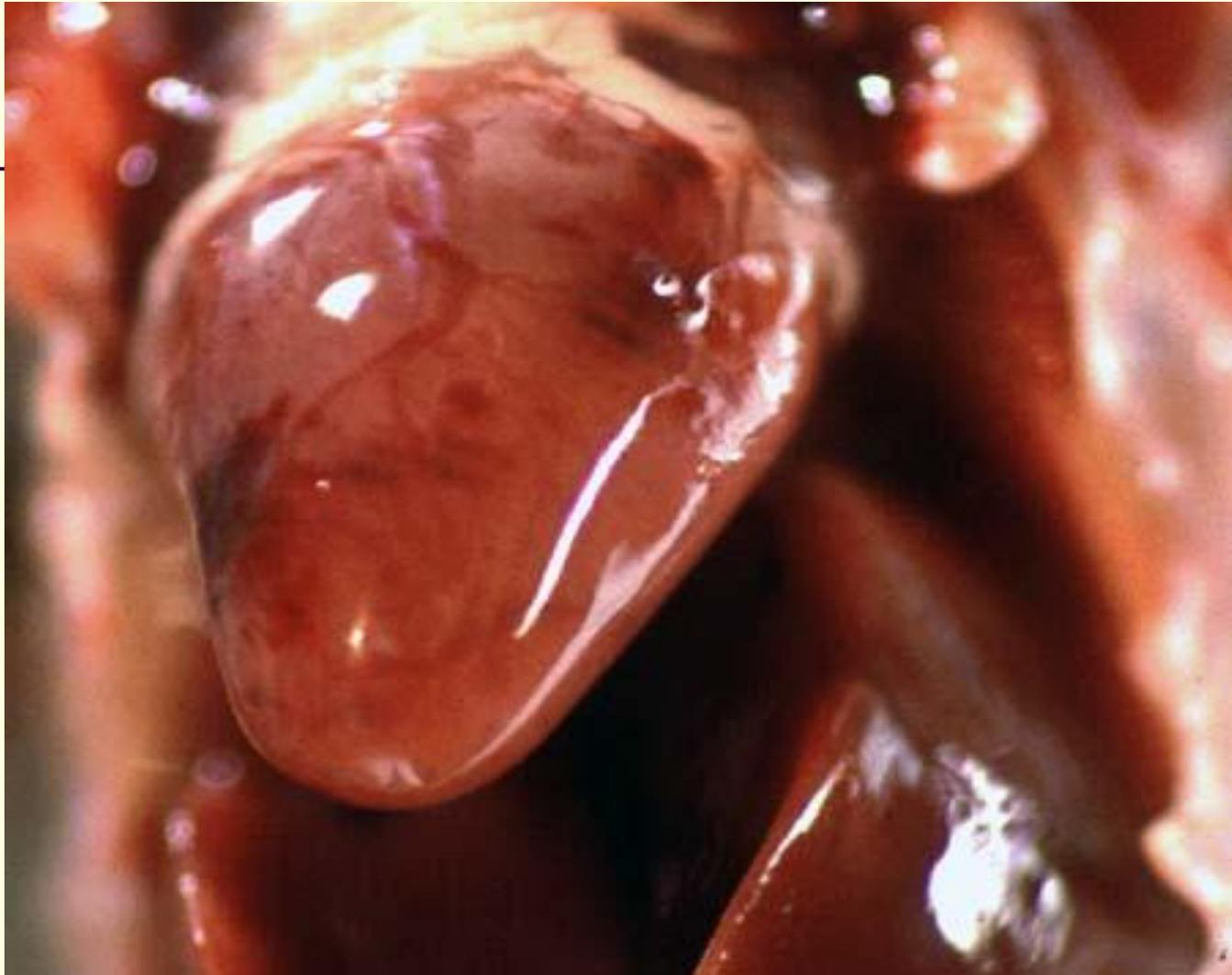

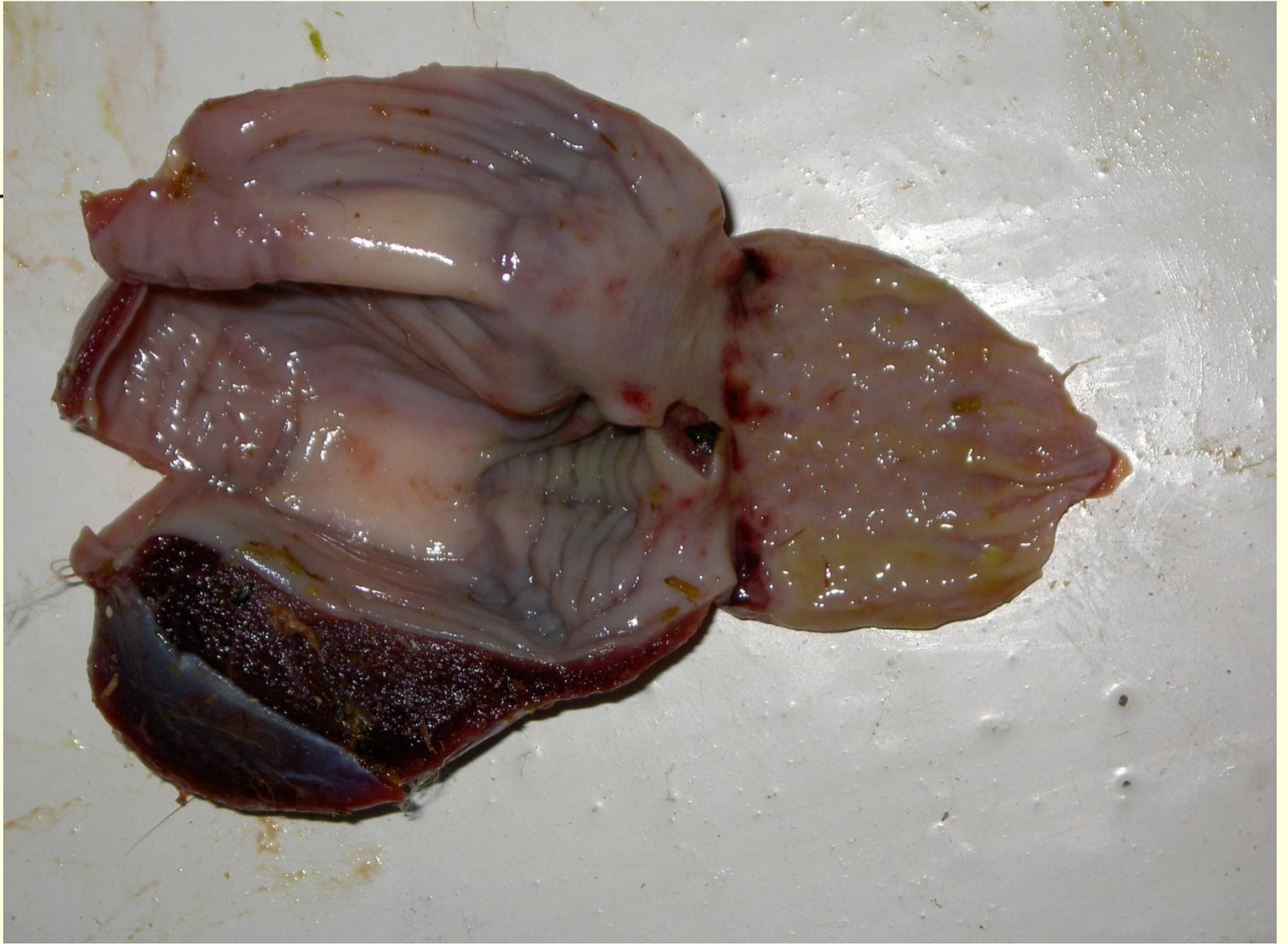

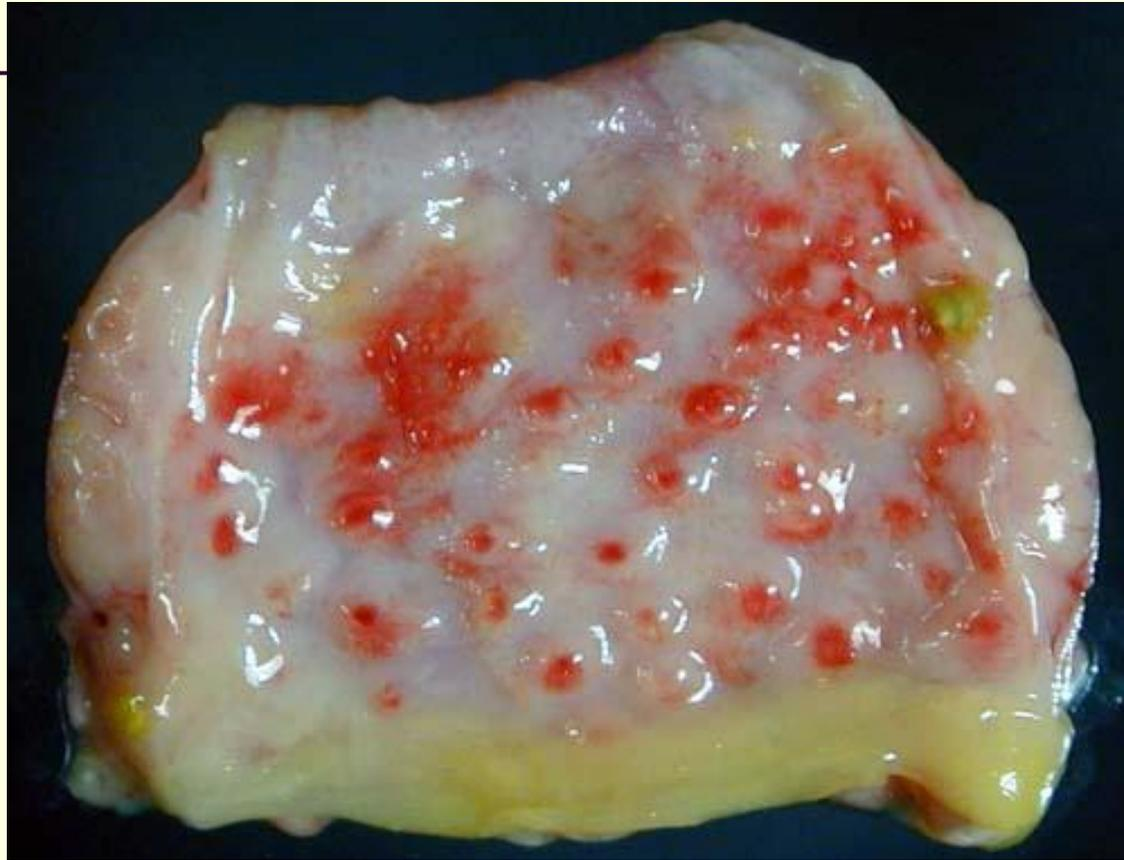

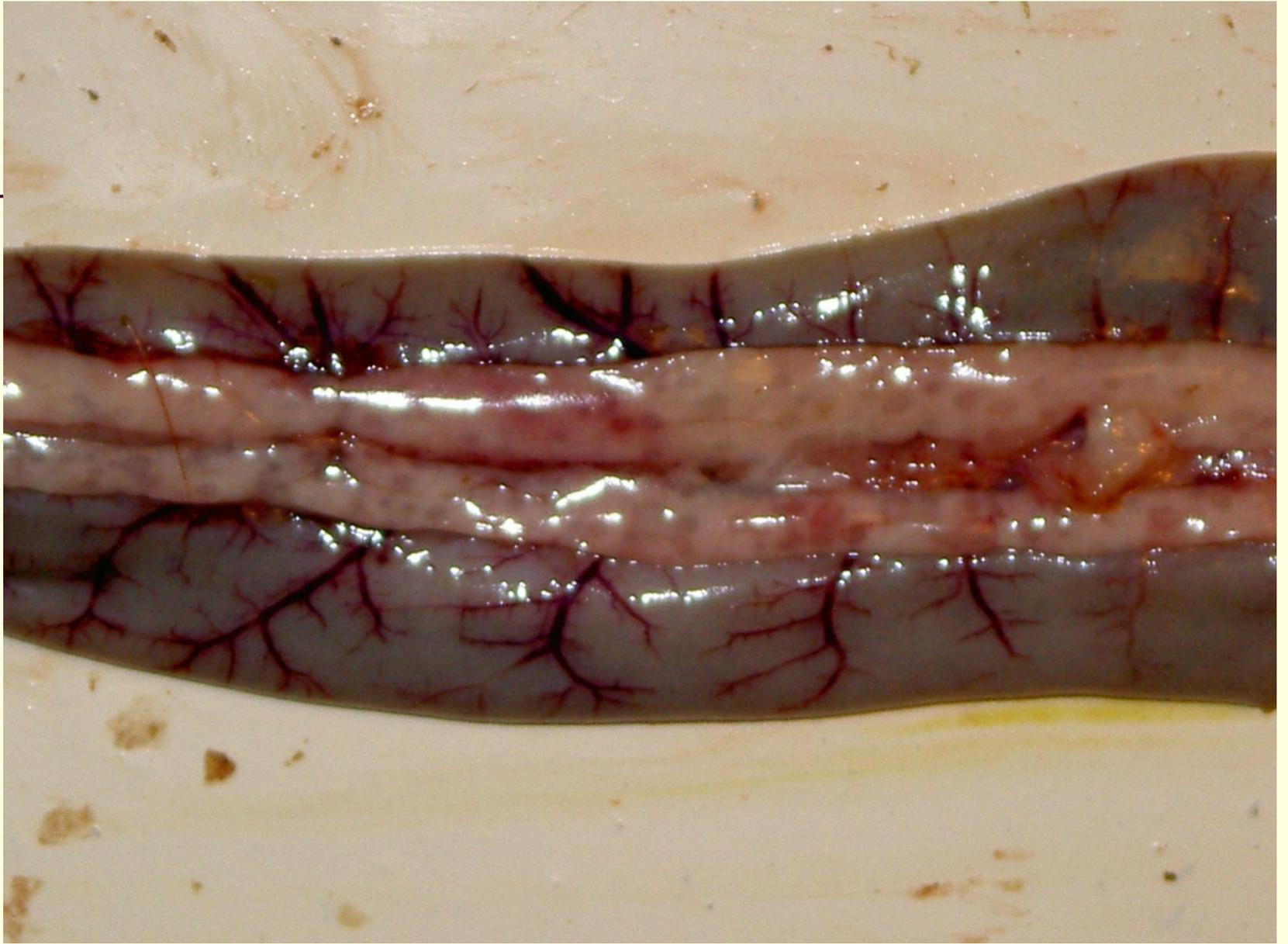

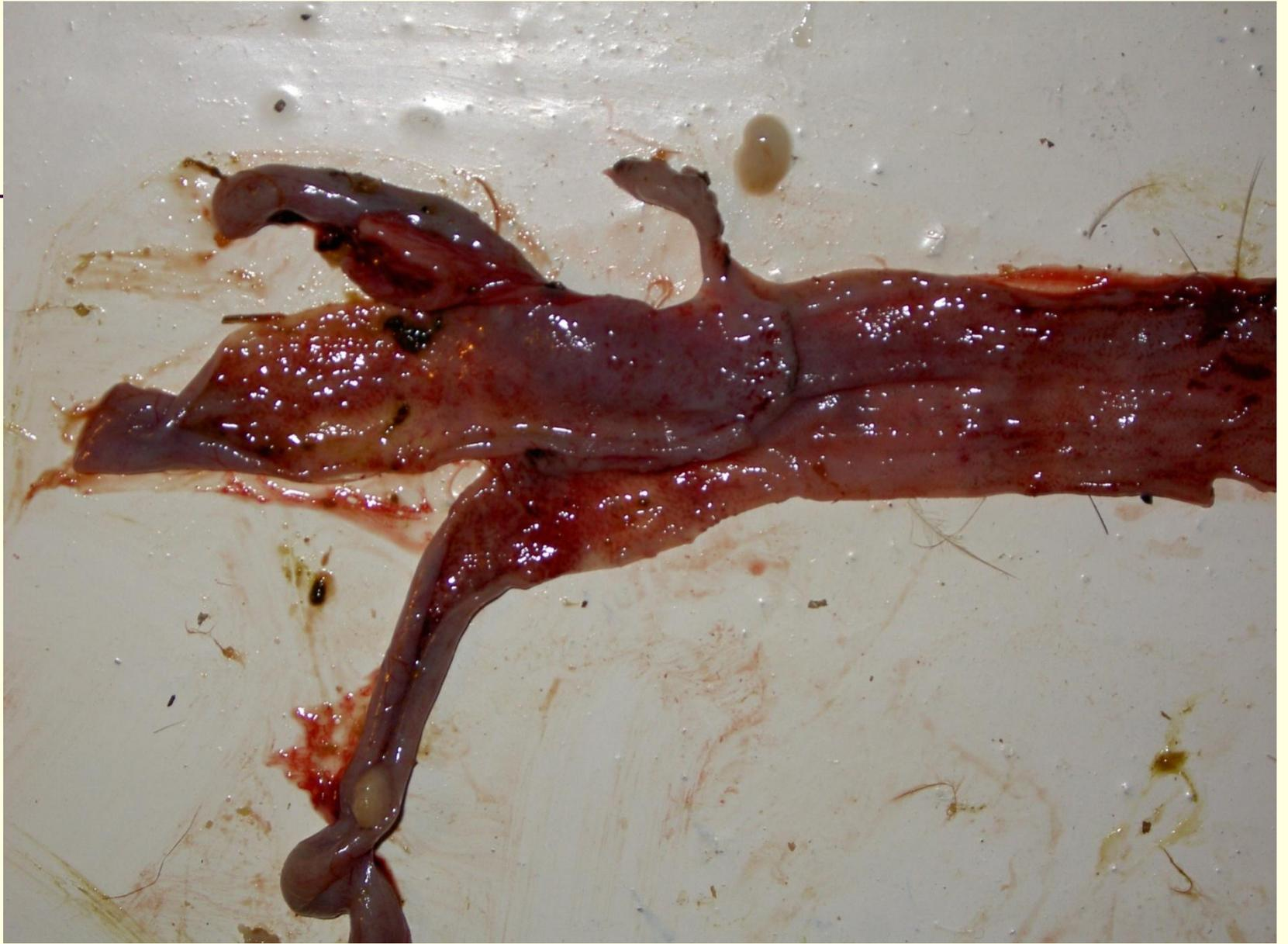

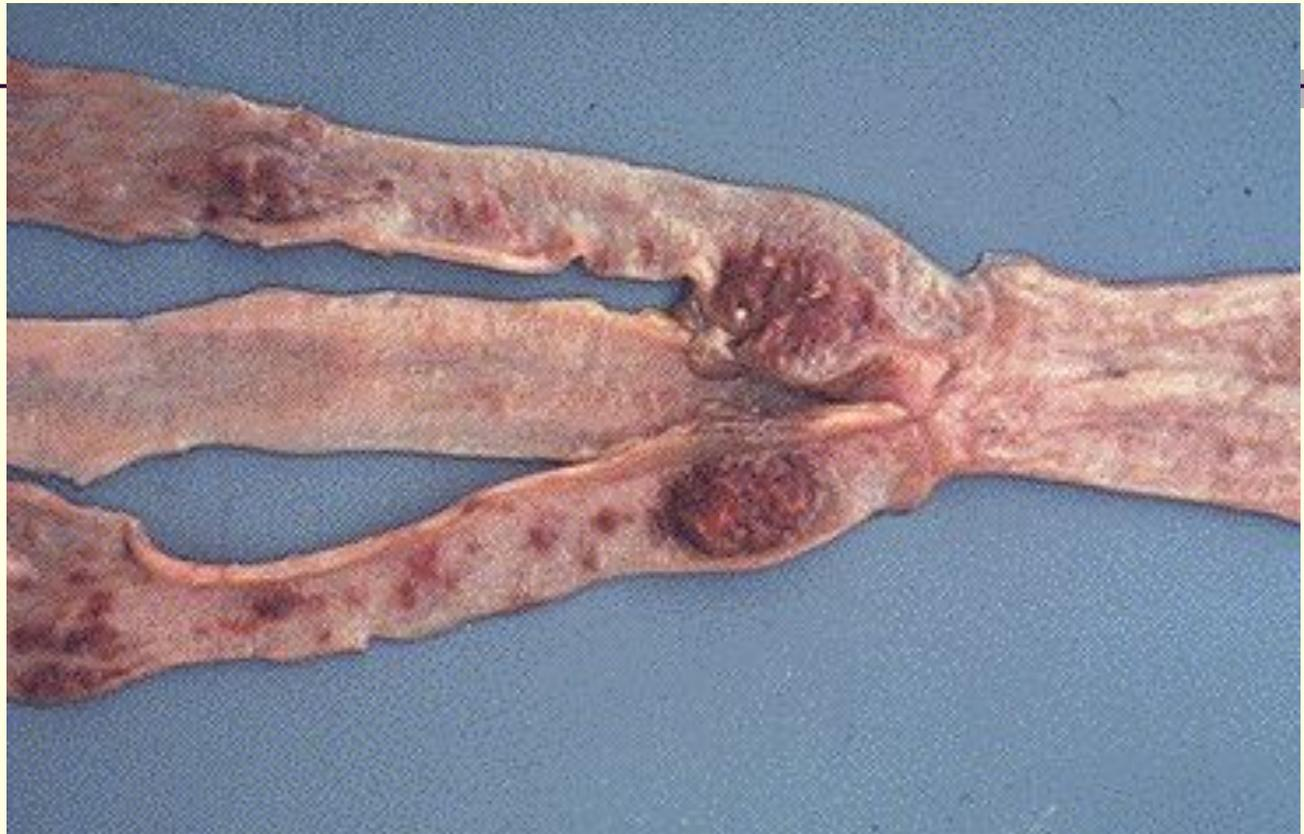

Частота встречаемости характерных патизменений у кур при гриппе

Цианоз гребня и сережек	9/10
Опухание подчелюстного пространства	7/10
Геморрагии на конечностях	7/10
Конъюнктивит	8/10
Кровоизлияния в гортани	6/10
Кровоизлияния в сердечной мышце	2/10
Кровоизлияния в железистом желудке	5/10
Кровоизлияния в мышечном желудке	6/10
Кровоизлияния на слизистой оболочке кишечника	8/10
Кровоизлияния на поджелудочной железе	3/10
Кровоизлияния на цеакальных миндалинах	10/10
Кровоизлияния в селезенке	2/10
Гепатит	4/10
Нефрит	3/10

Патолого-анатомические изменения у гусей при гриппе







