



# Первичные бесполовые морфологические признаки кожи

Миронова  
Анастасия  
02-2пэ

# Пятно (macula)



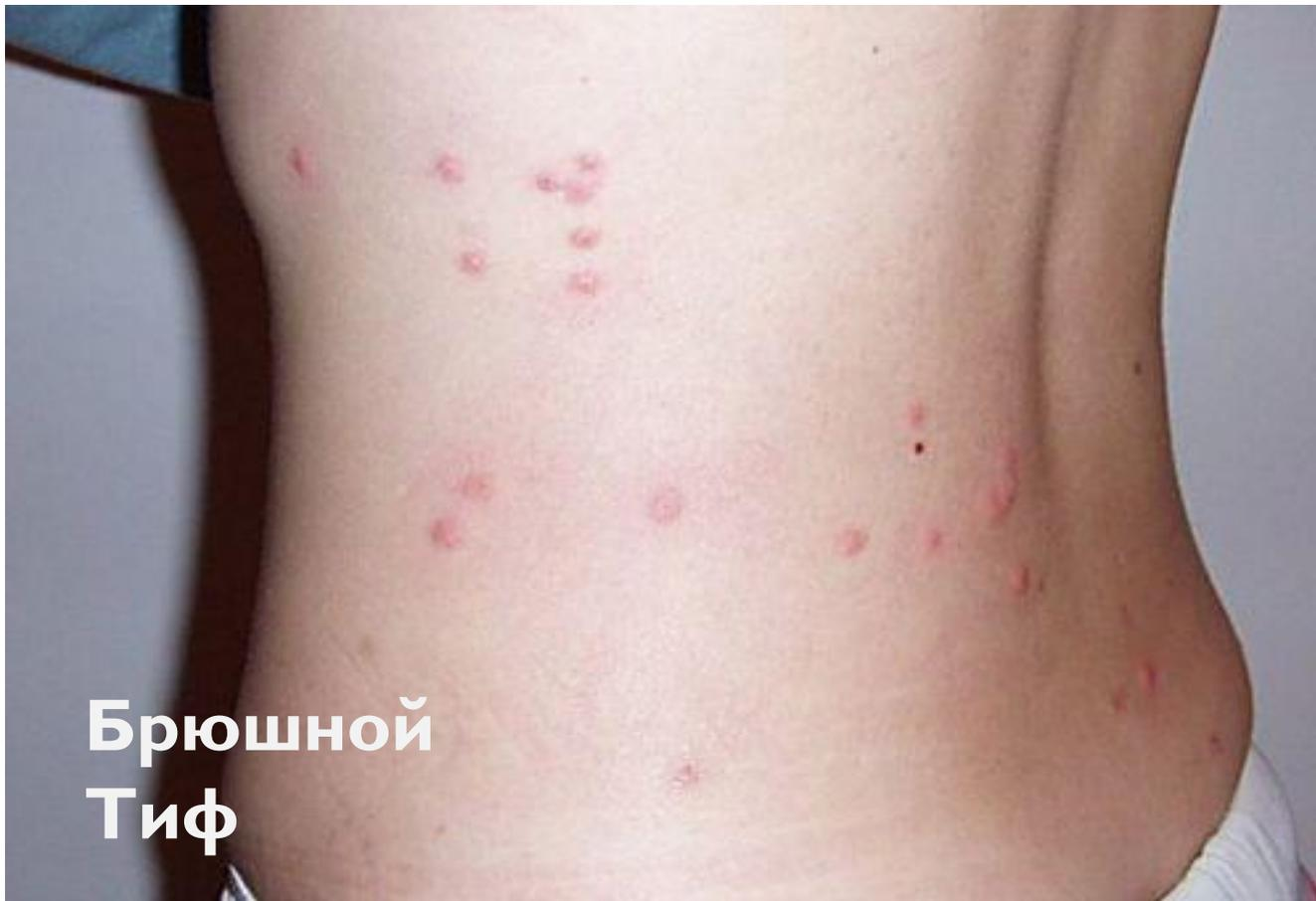

Брюшной  
Тиф

# Узелок(papula)



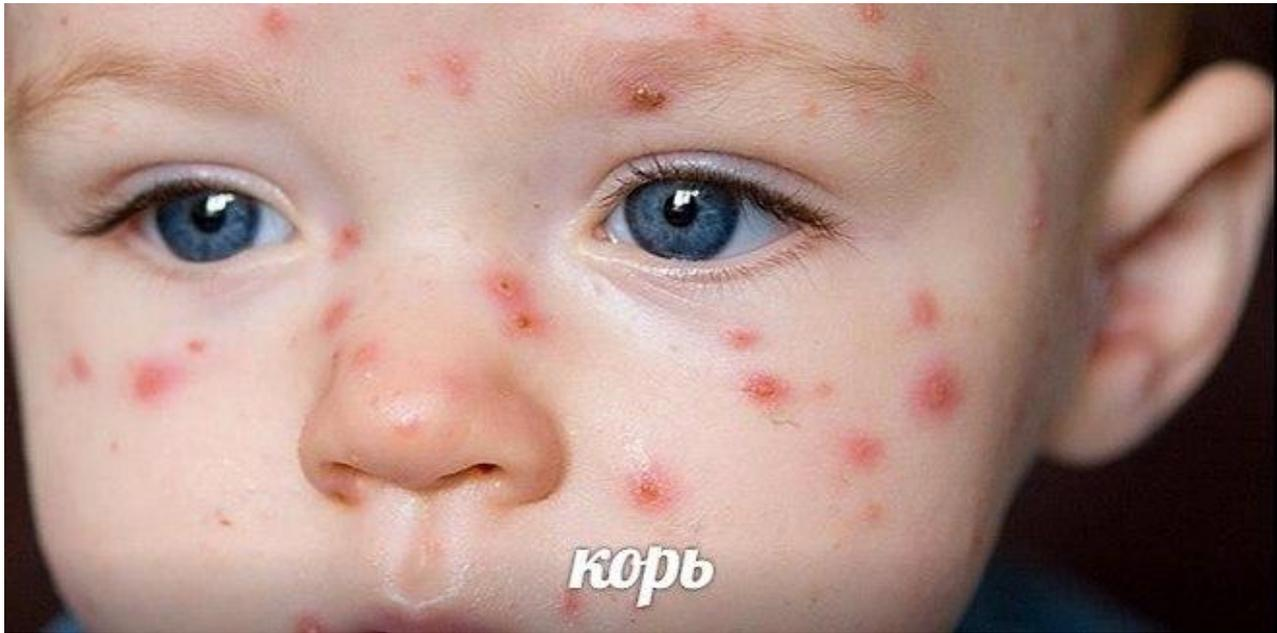

# Бугорок (tuberculum)



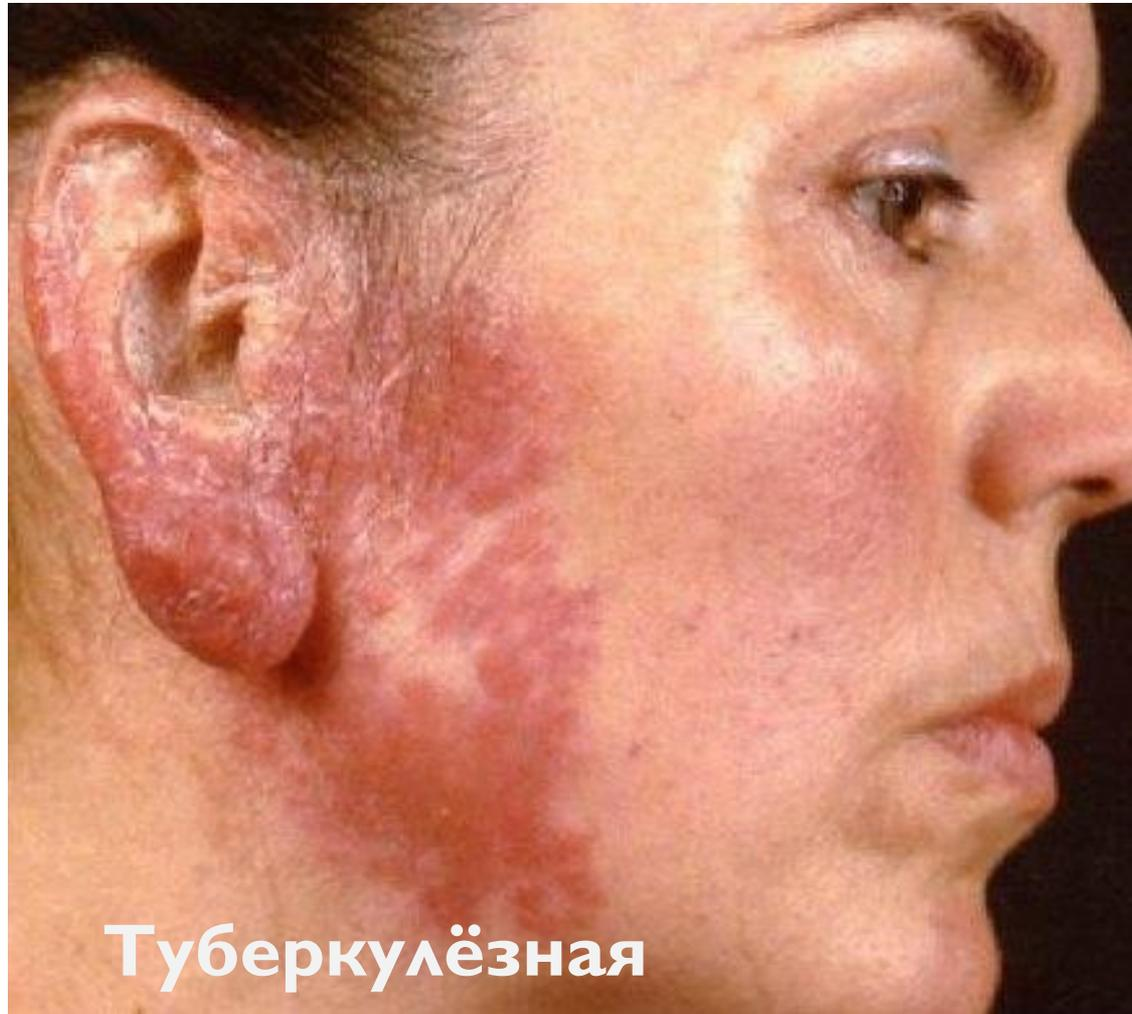

Туберкулёзная  
волчанка

# Узел (nodosum)

Узловатая эритема



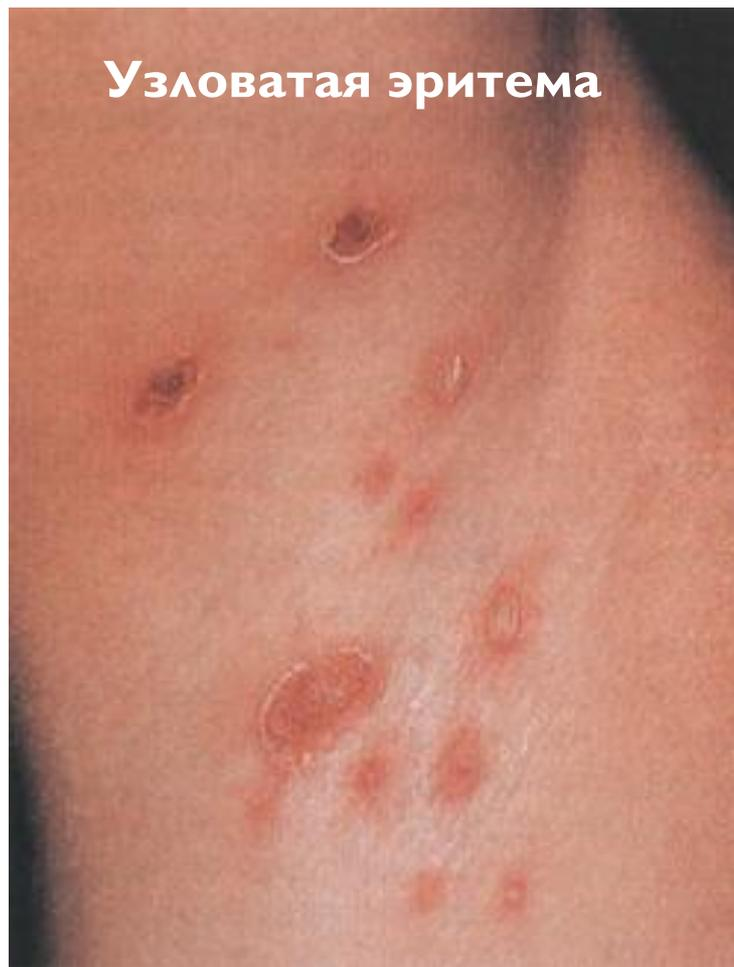

# Пузырек (vesicula)



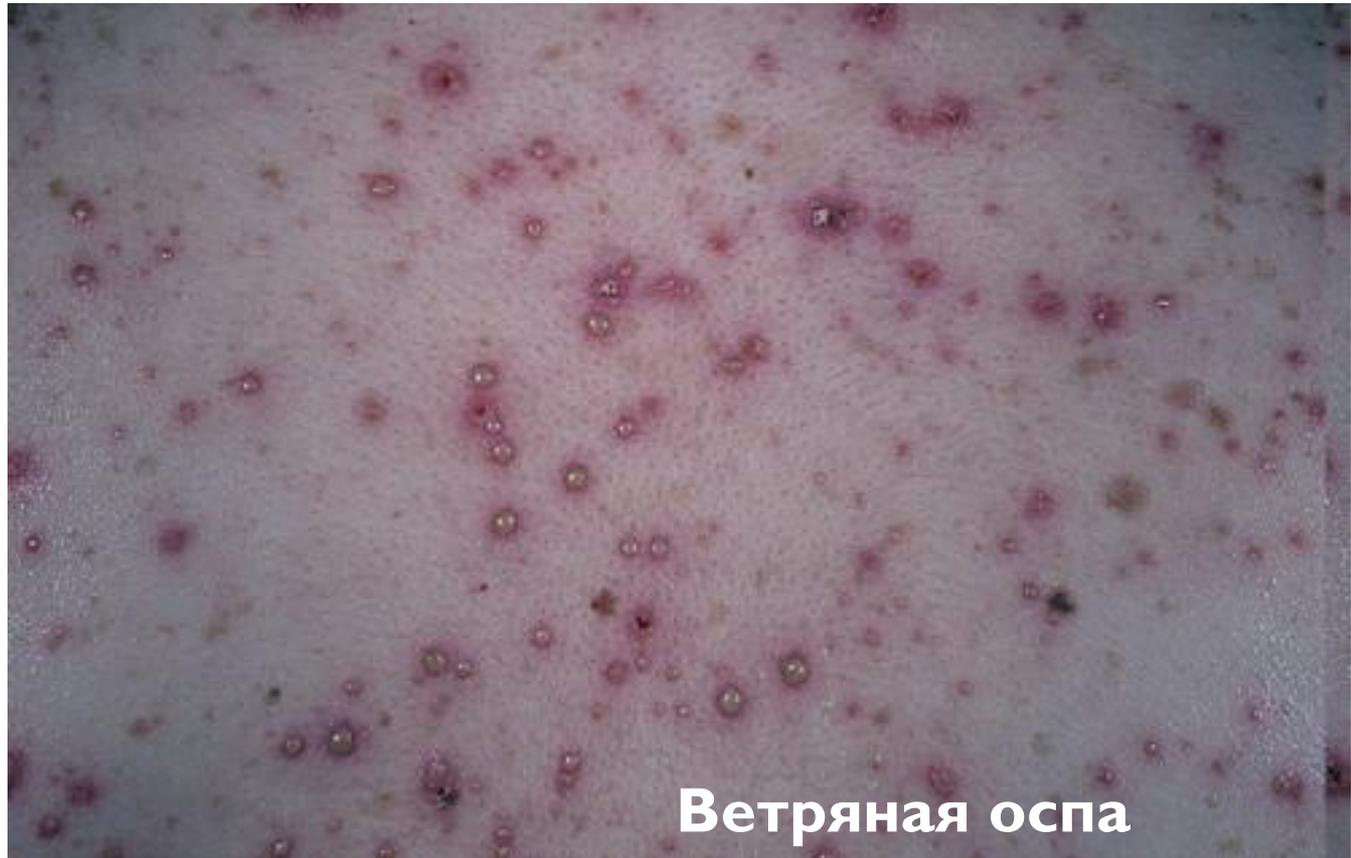

Ветряная оспа

# Пузырь (bulla)



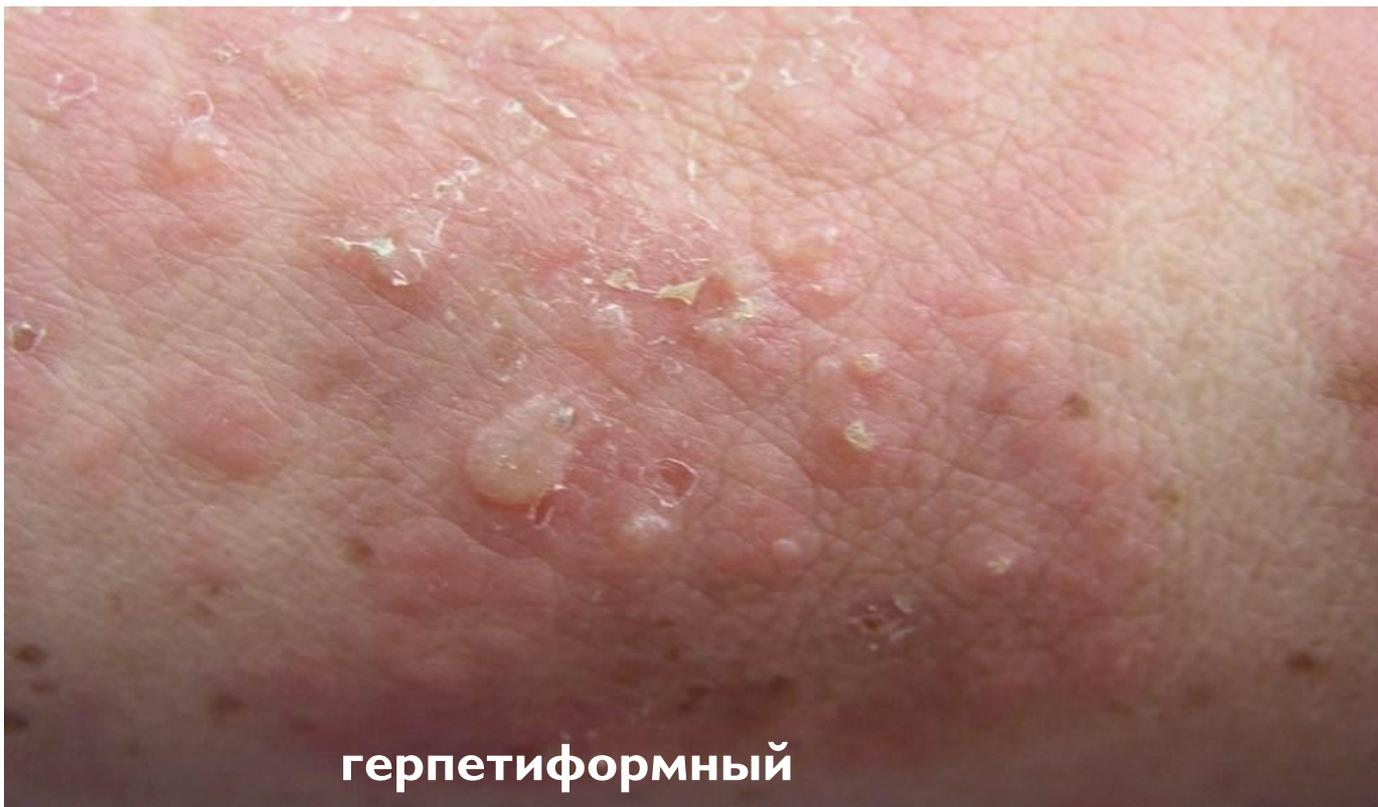

герпетиформный

# Гнойничок (pustula)



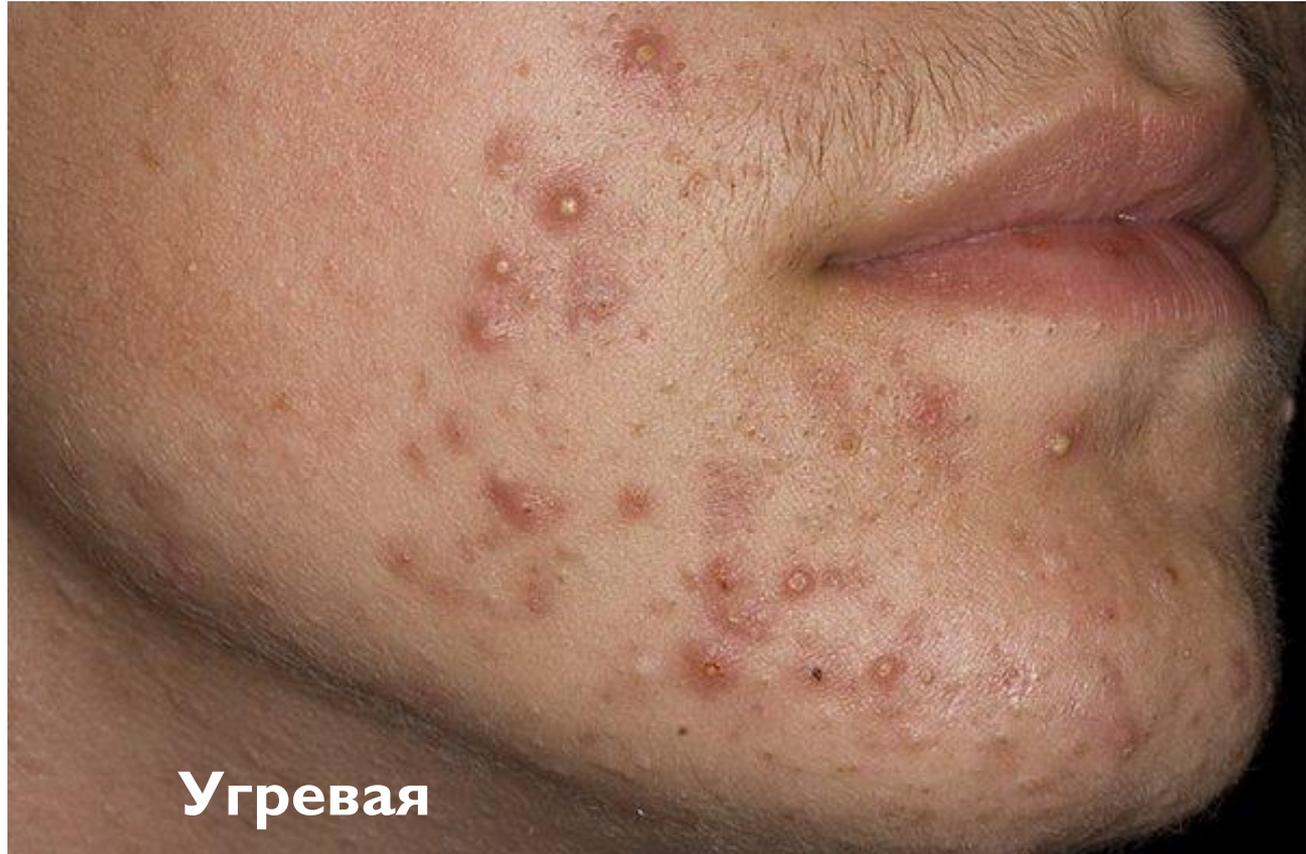

Угревая

# Волдырь (urtica)

Острый аллергический контактный дерматит





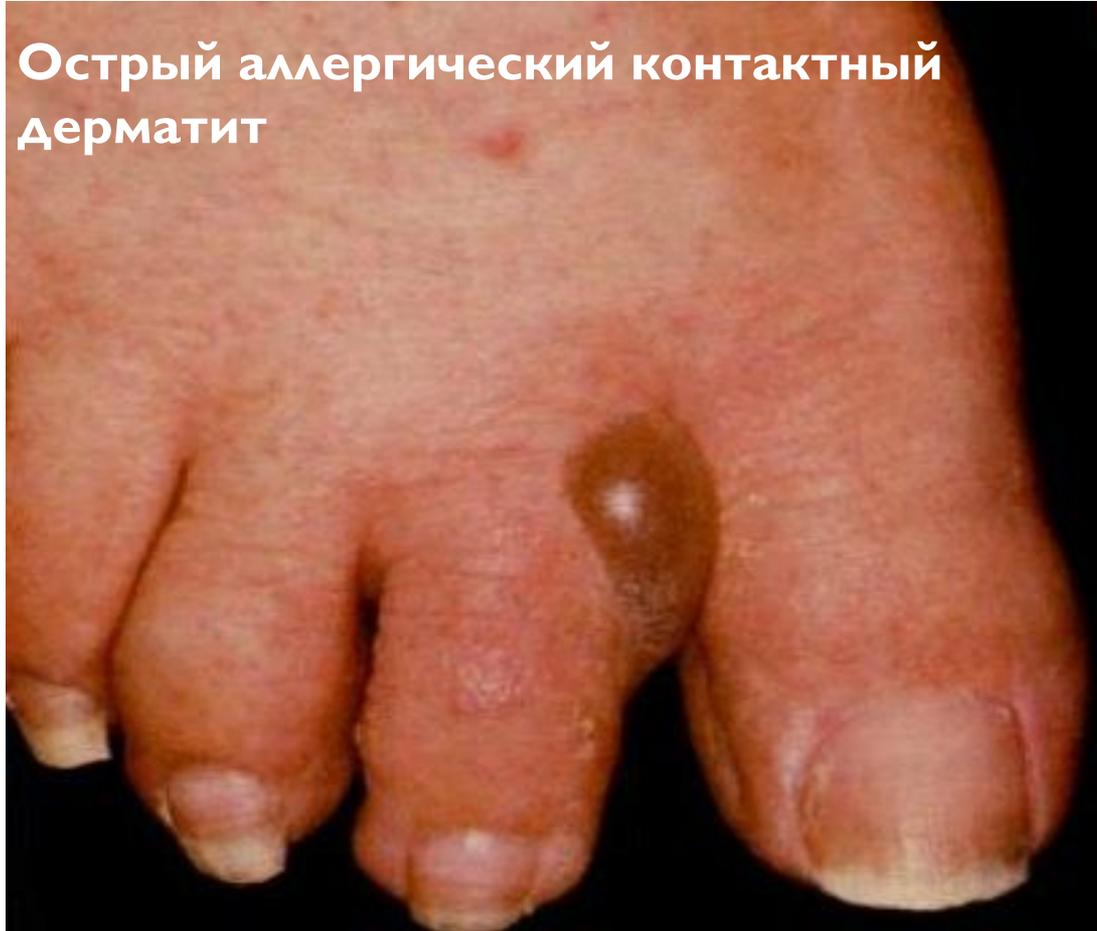

# **Вторичные морфологические признаки кожи :**

# Депигментация (pigmentation)



**Витилиго**

# Гиперпигментация

Туберозный  
склероз



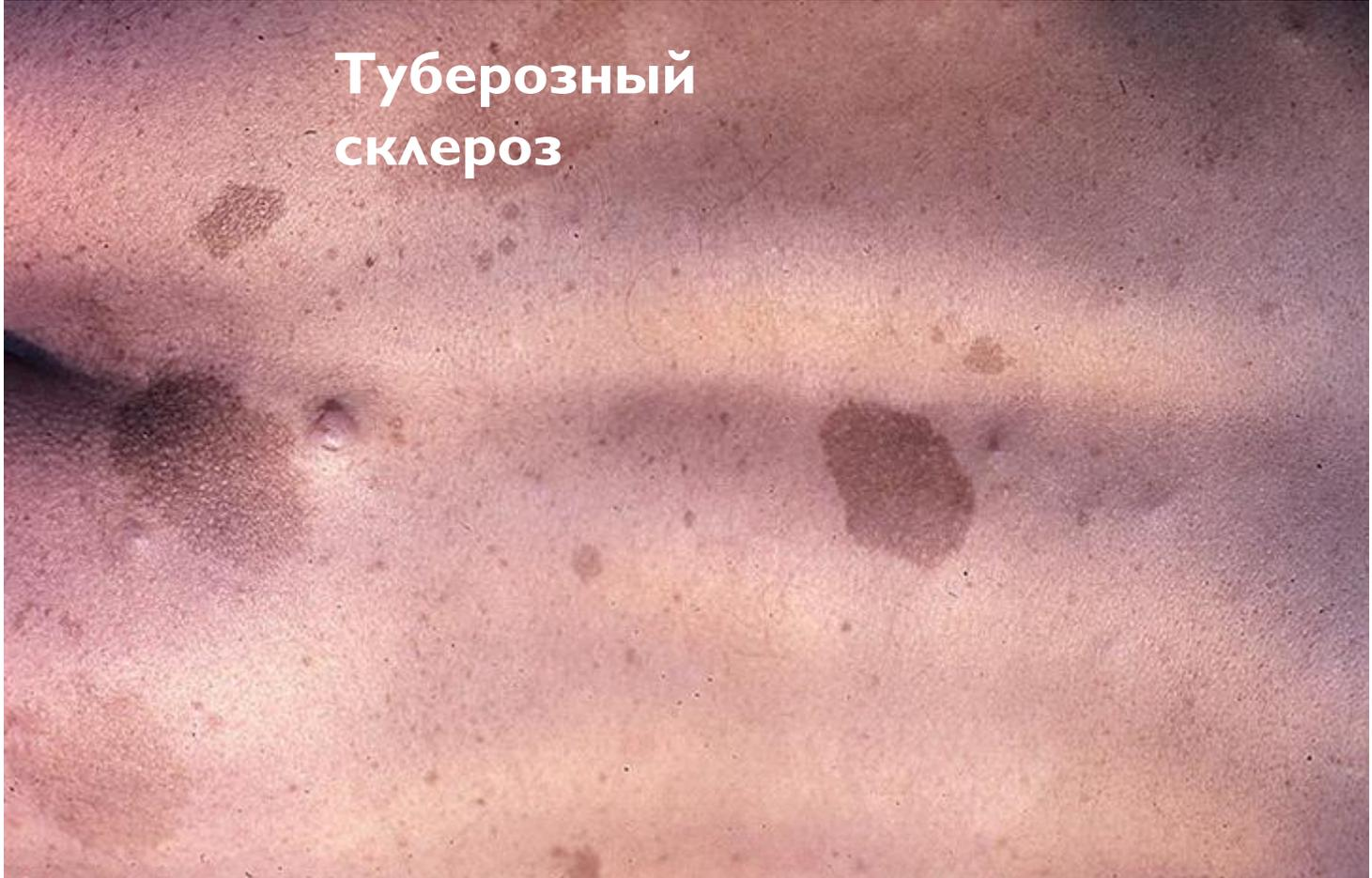

# Чешуйка (*squama*)

Псориаз



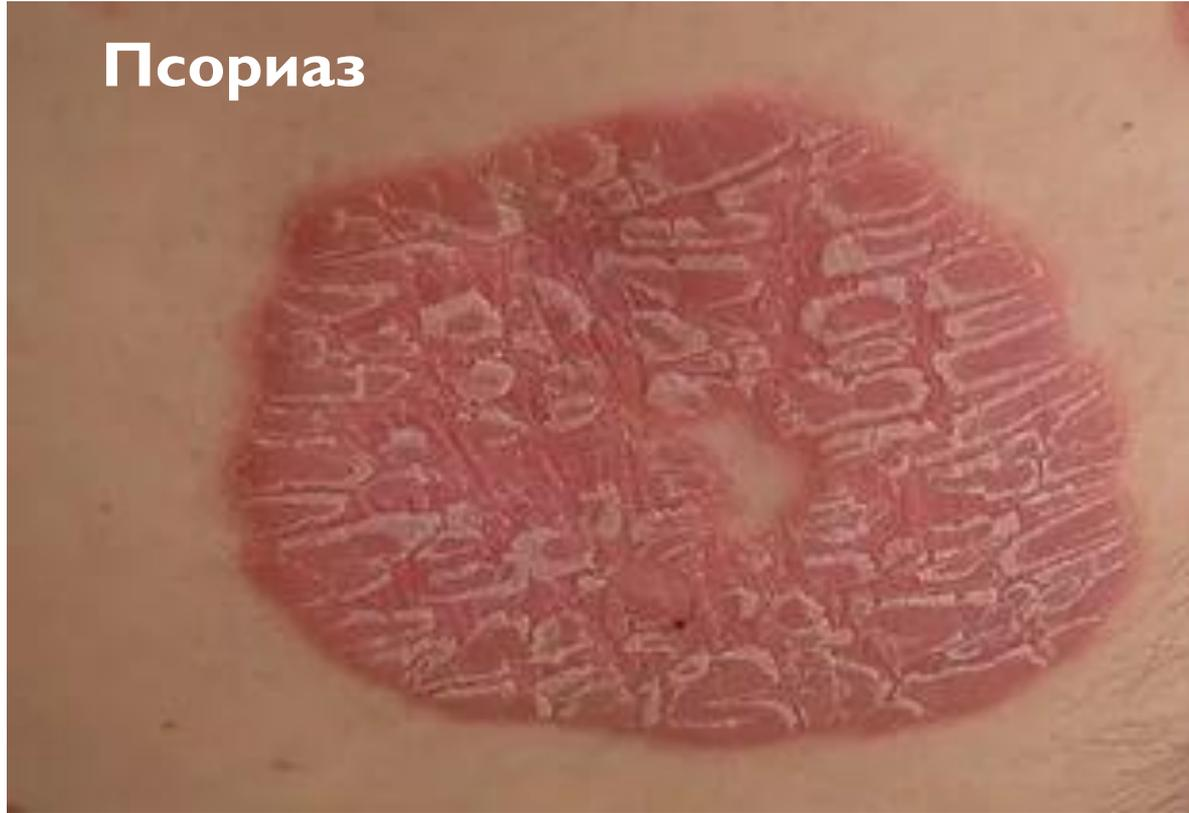

# ***Рубец (cicatrix)***

**Рубец после  
ожога**



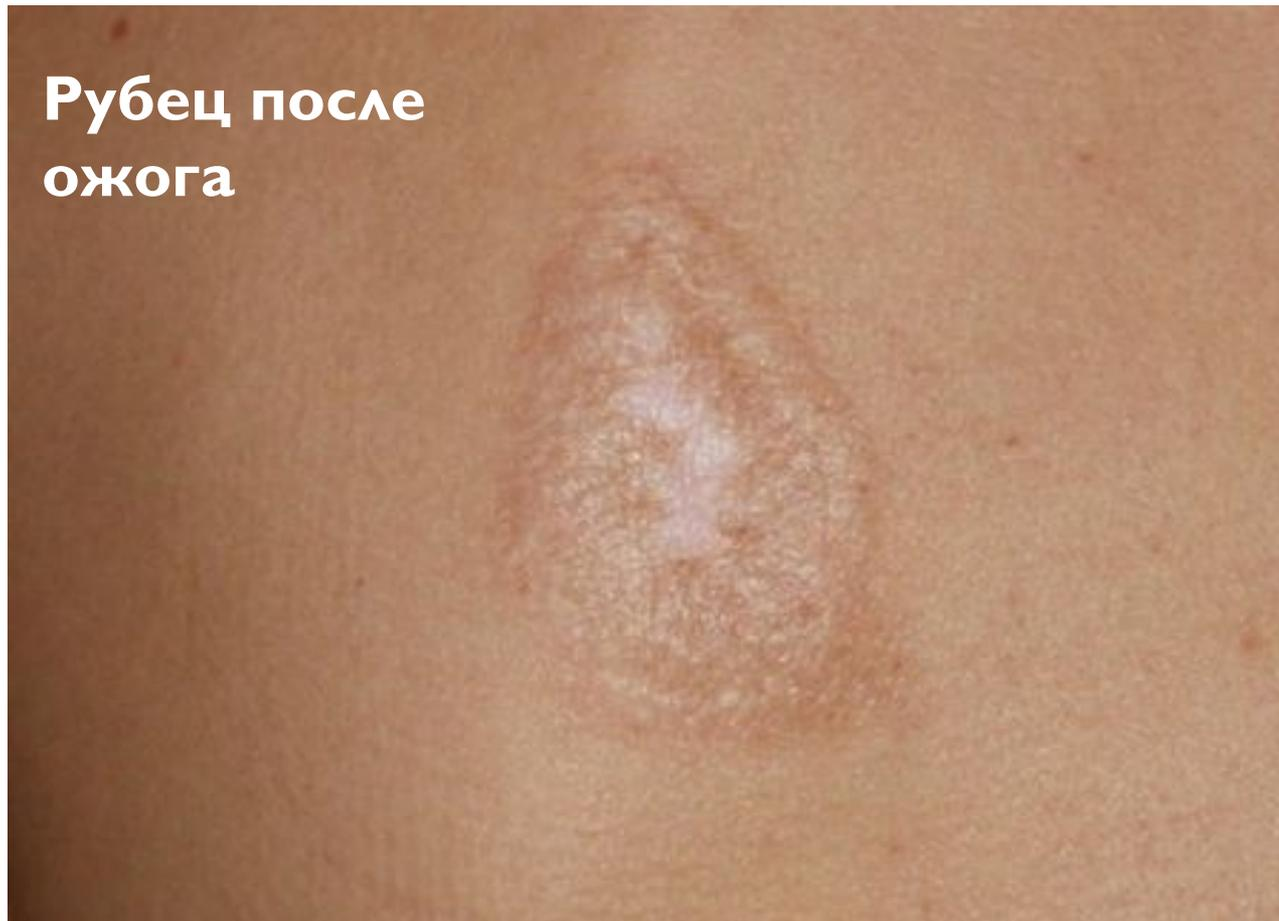

# *Язва (ulcus)*



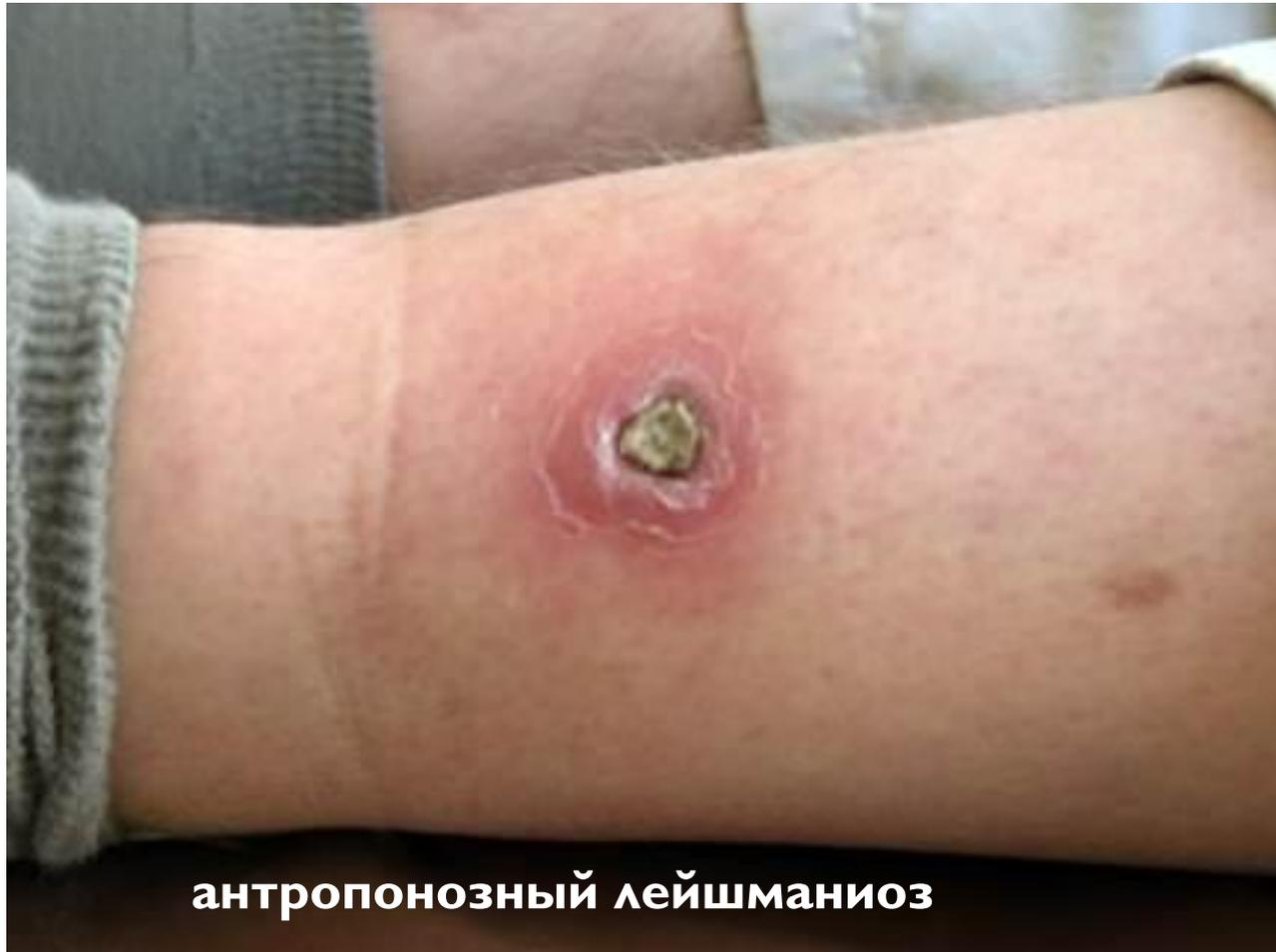

**антропонозный лейшманиоз**

# ***Корка (crusta)***



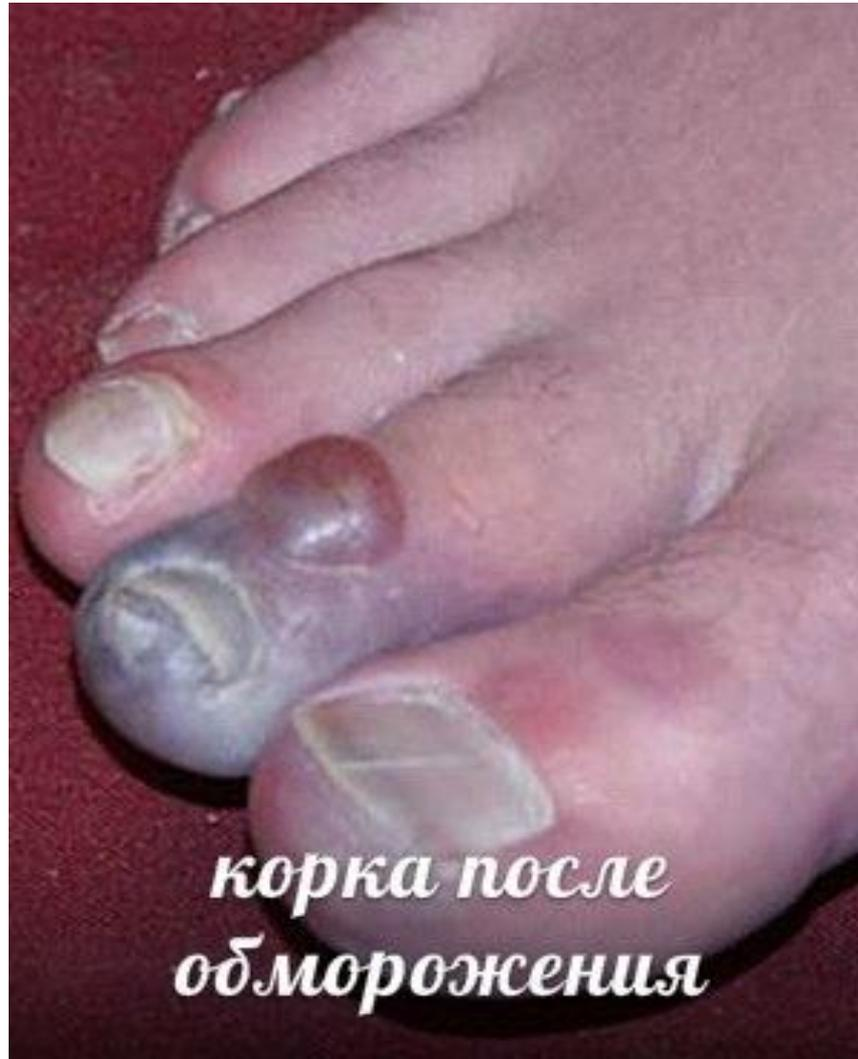

*корка после  
обморожения*

# ***Трещина(fissura)***

**Сахарный диабет второго  
типа**

