# Рентгенодиагностика туберкулеза

# Первичный туберкулезный комплекс



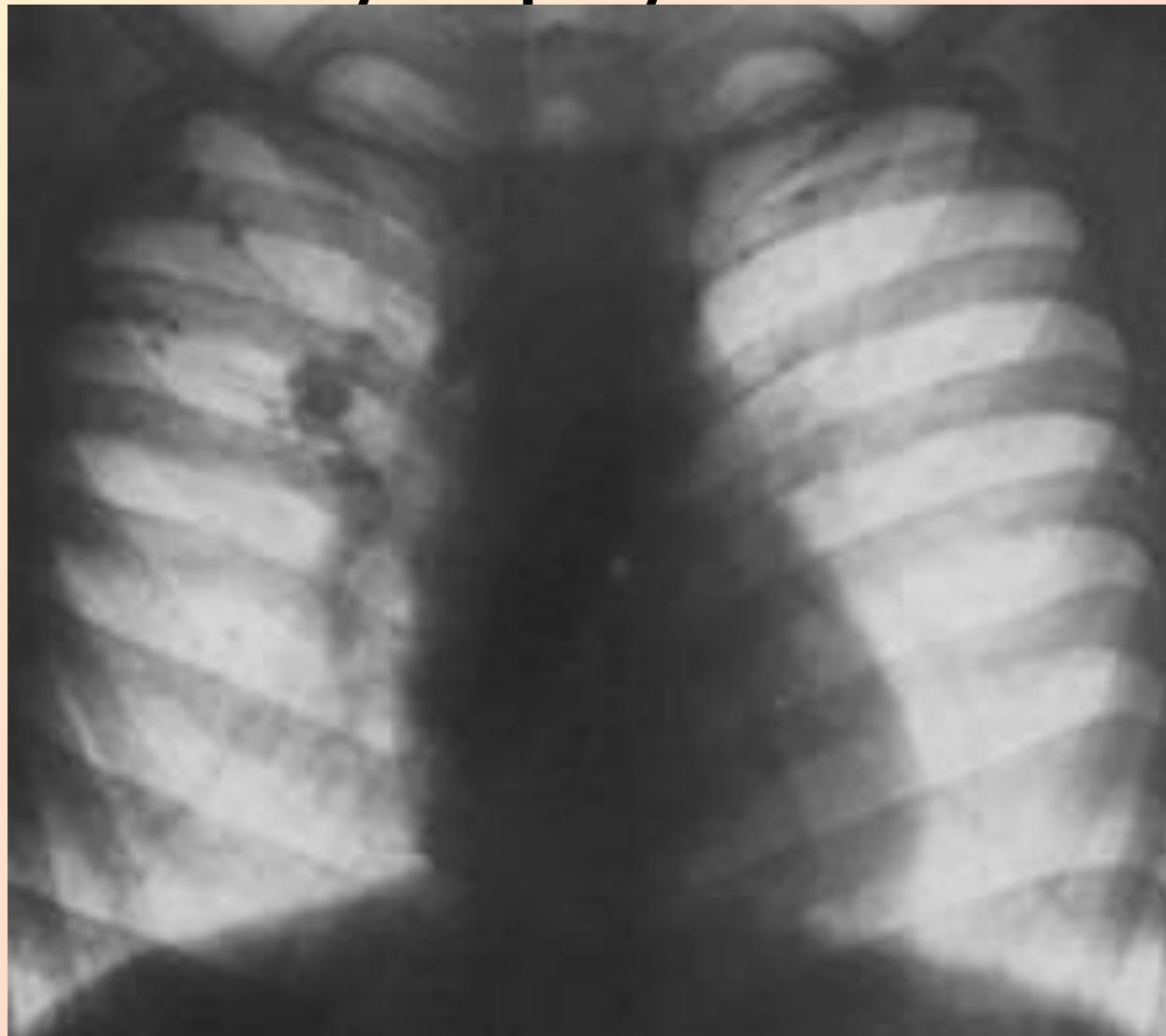

# Туберкулез внутригрудных лимфатических узлов



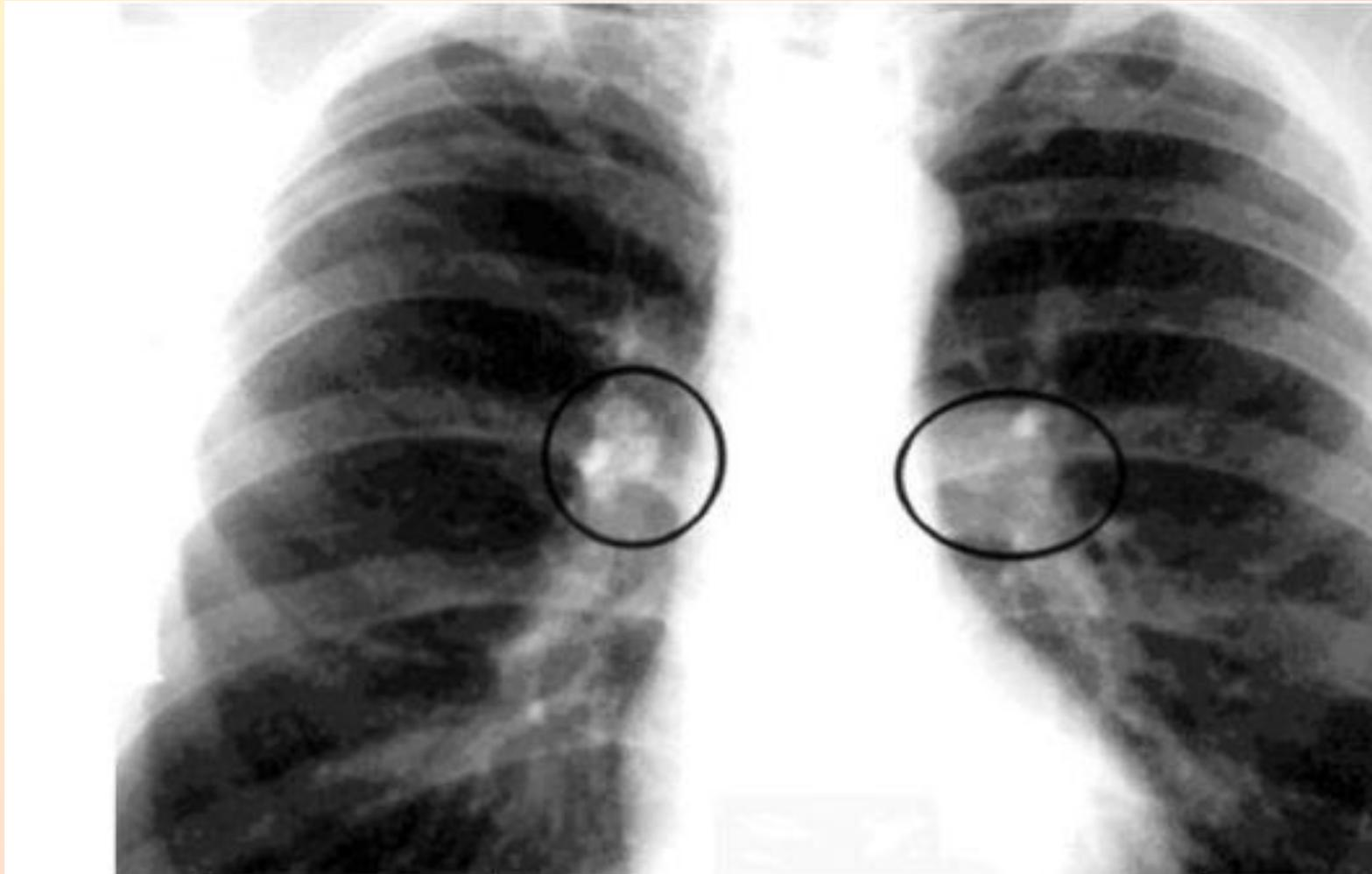

# Диссеминированный туберкулез легких



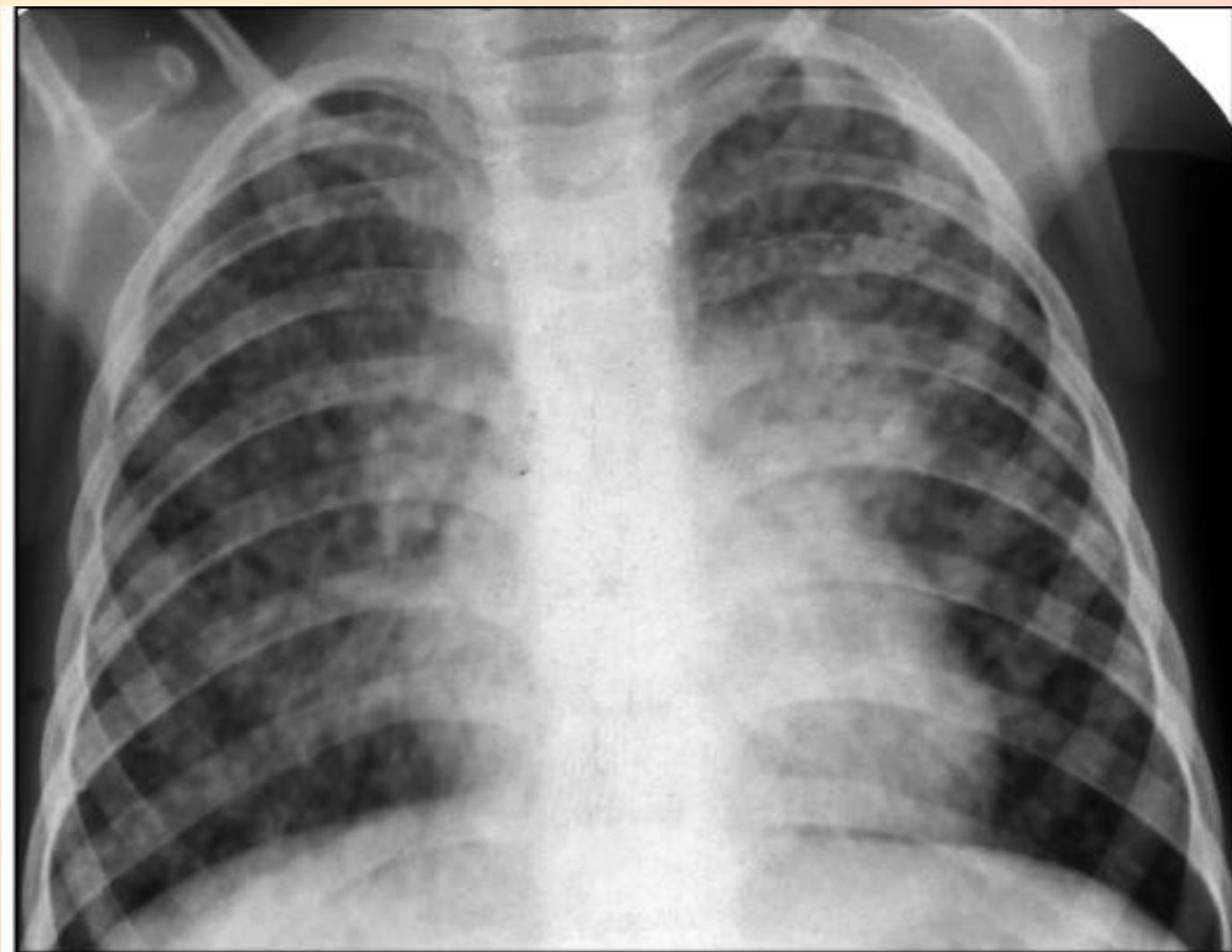

# Очаговый туберкулез легких



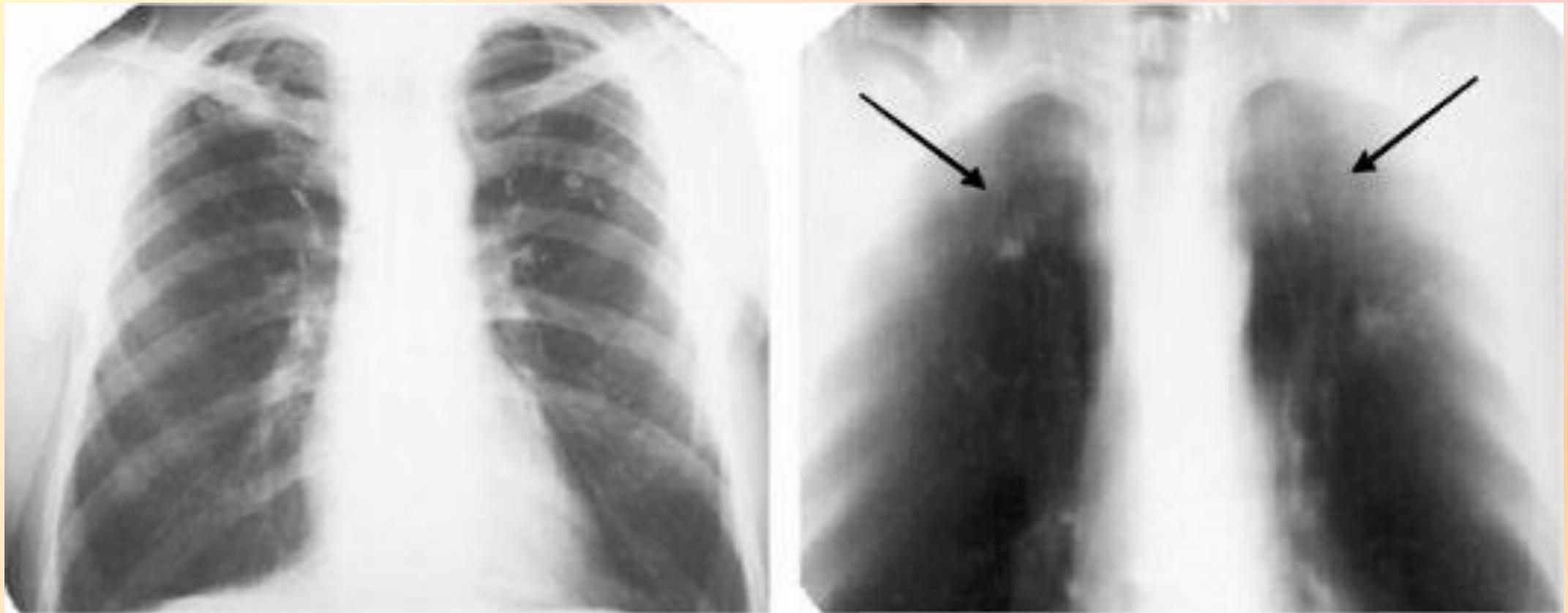

# Инфильтративный туберкулез легких



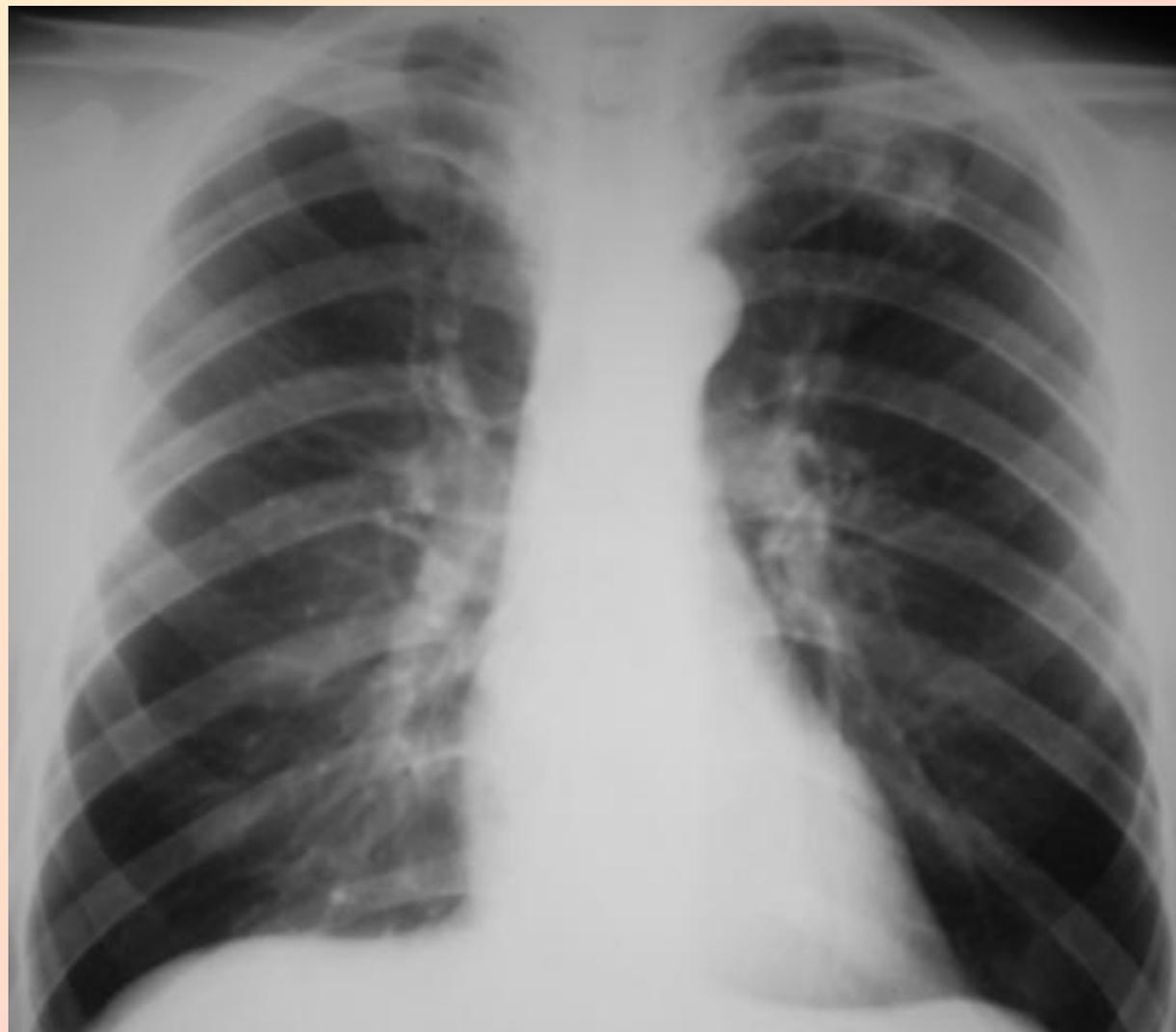

# Казеозная пневмония



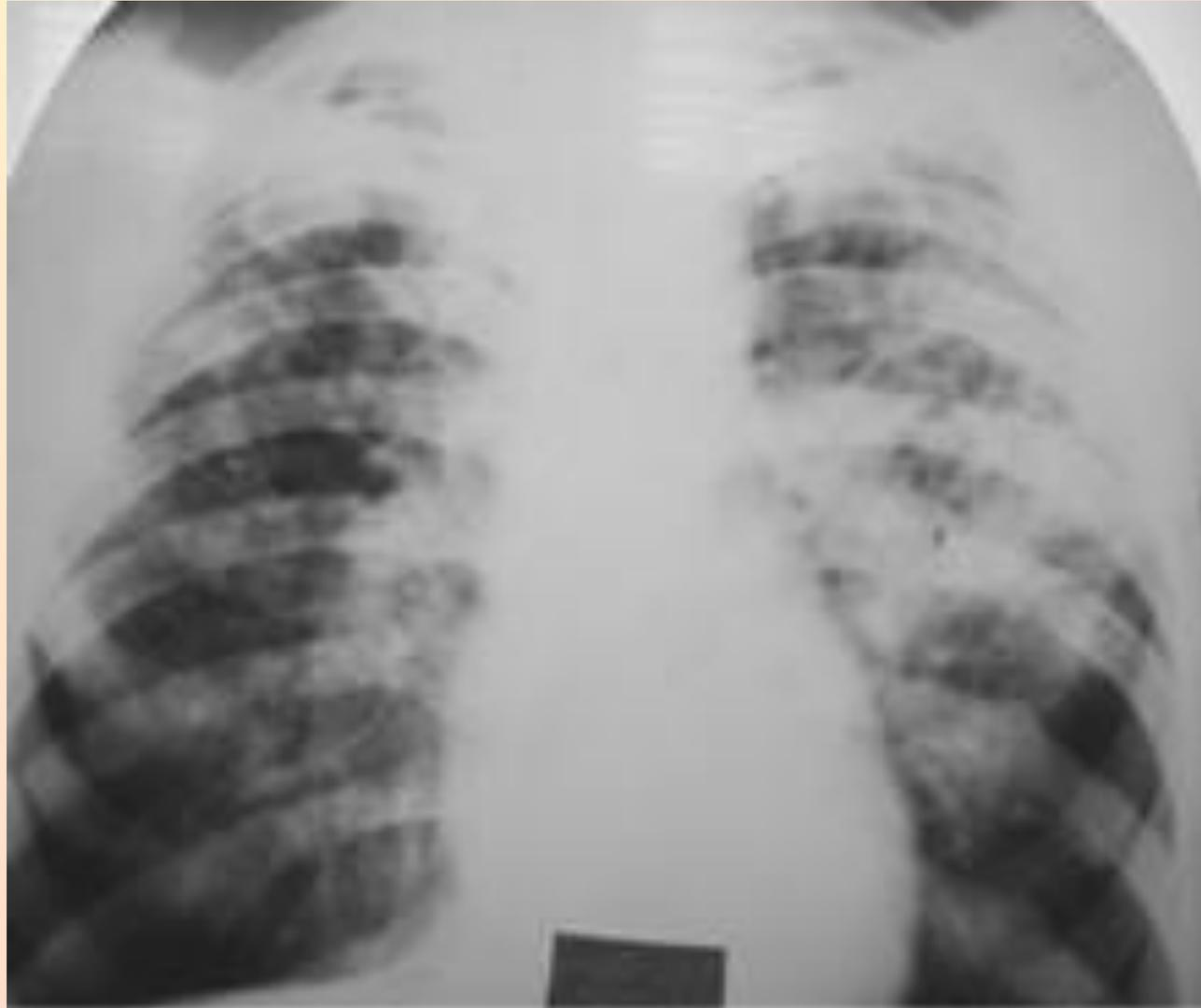

# Кавернозный туберкулез легких



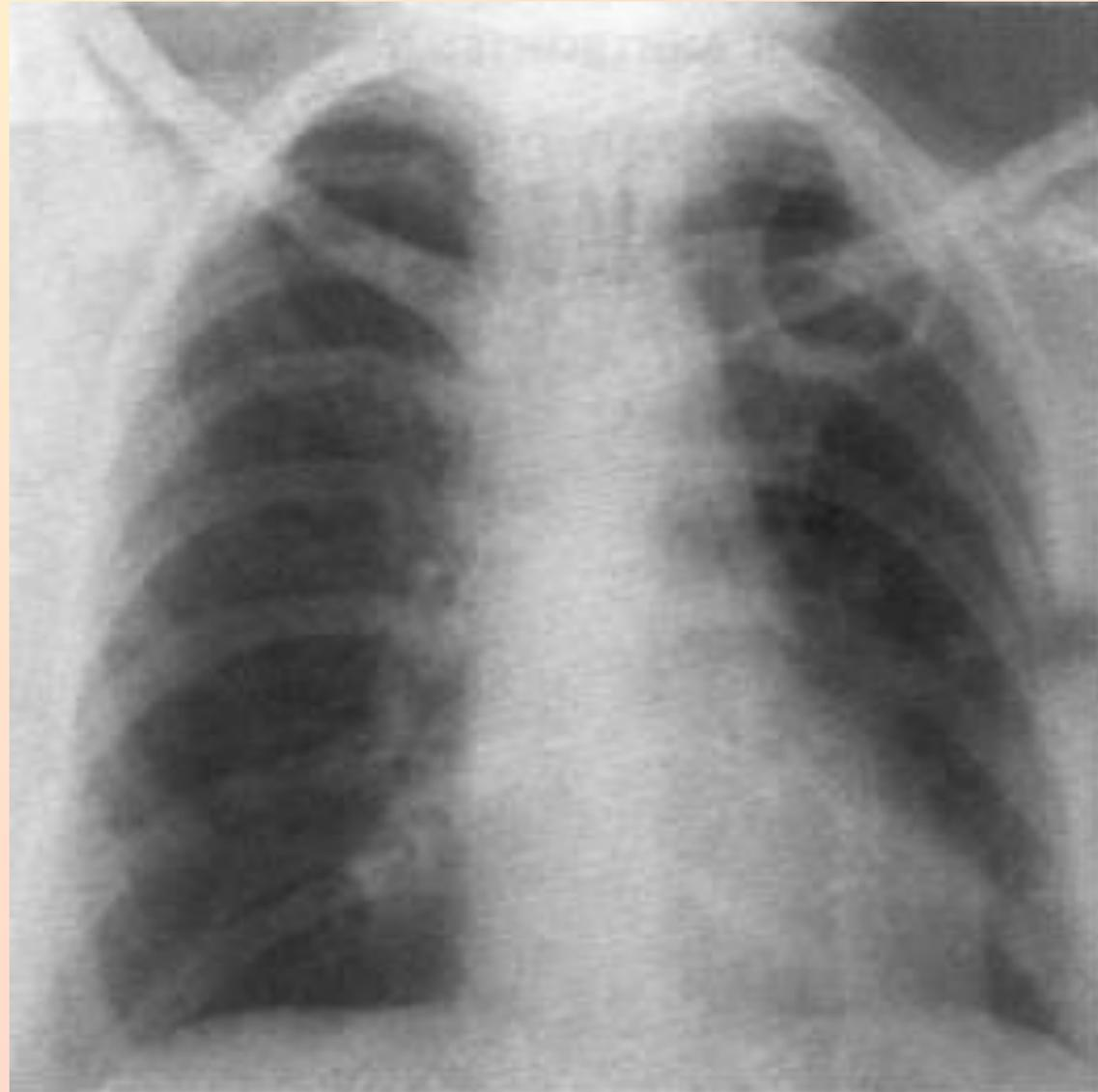

# Фиброзно-кавернозный туберкулез



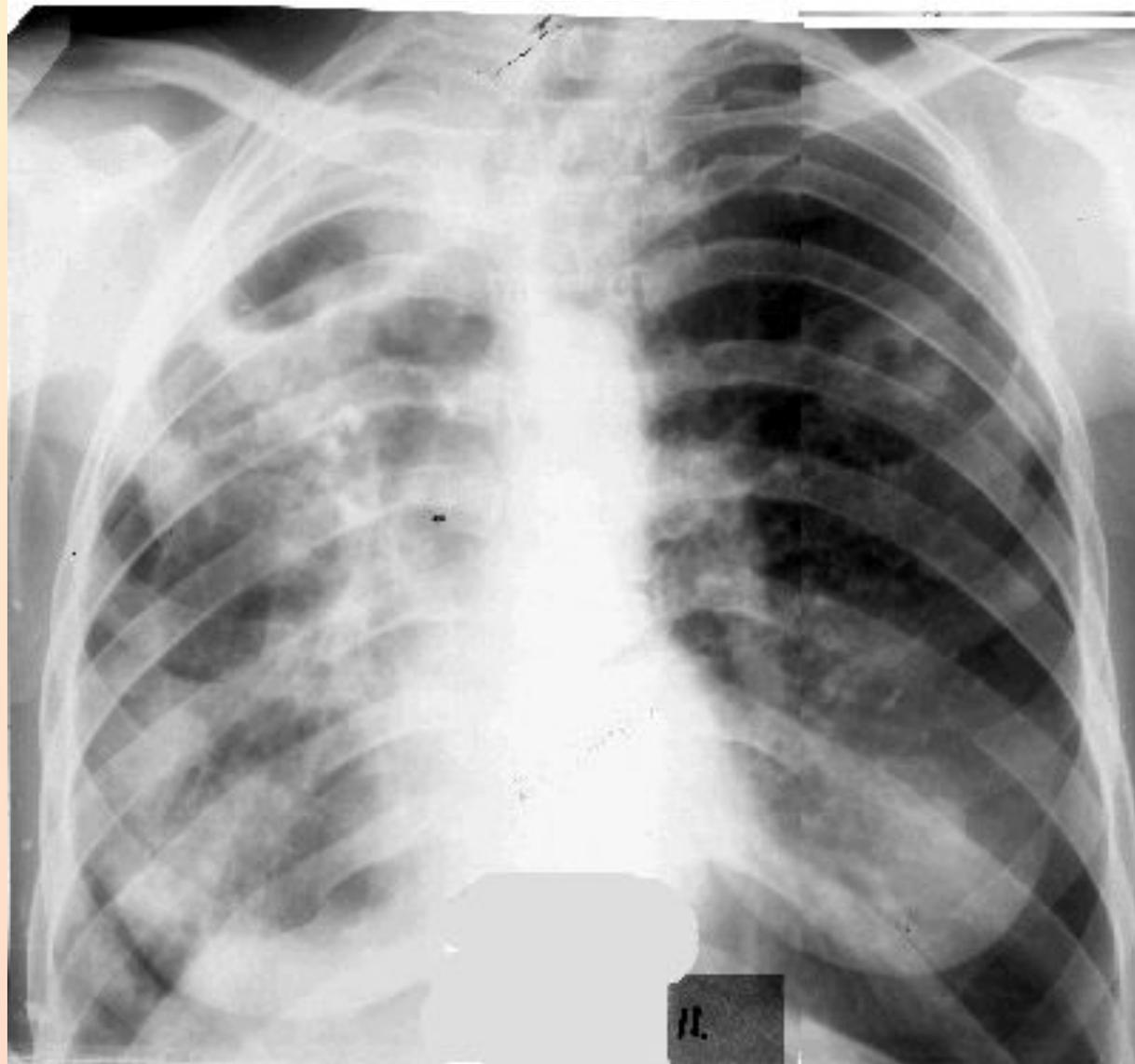

# Цирротический туберкулез легких



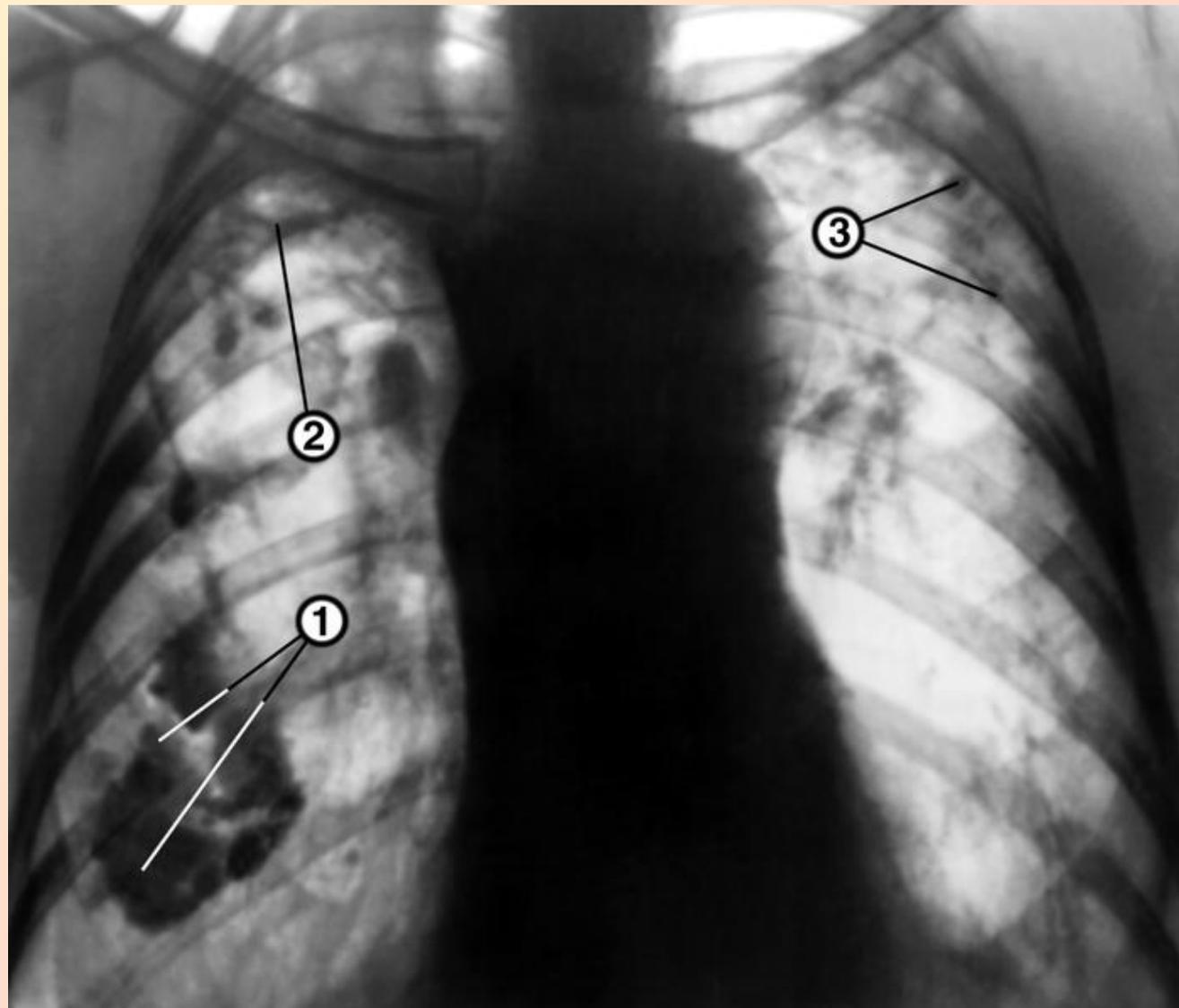

# Туберкулезный плеврит

