

ЛЕКЦІЯ № 2

Вчення про будову внутрішніх органів

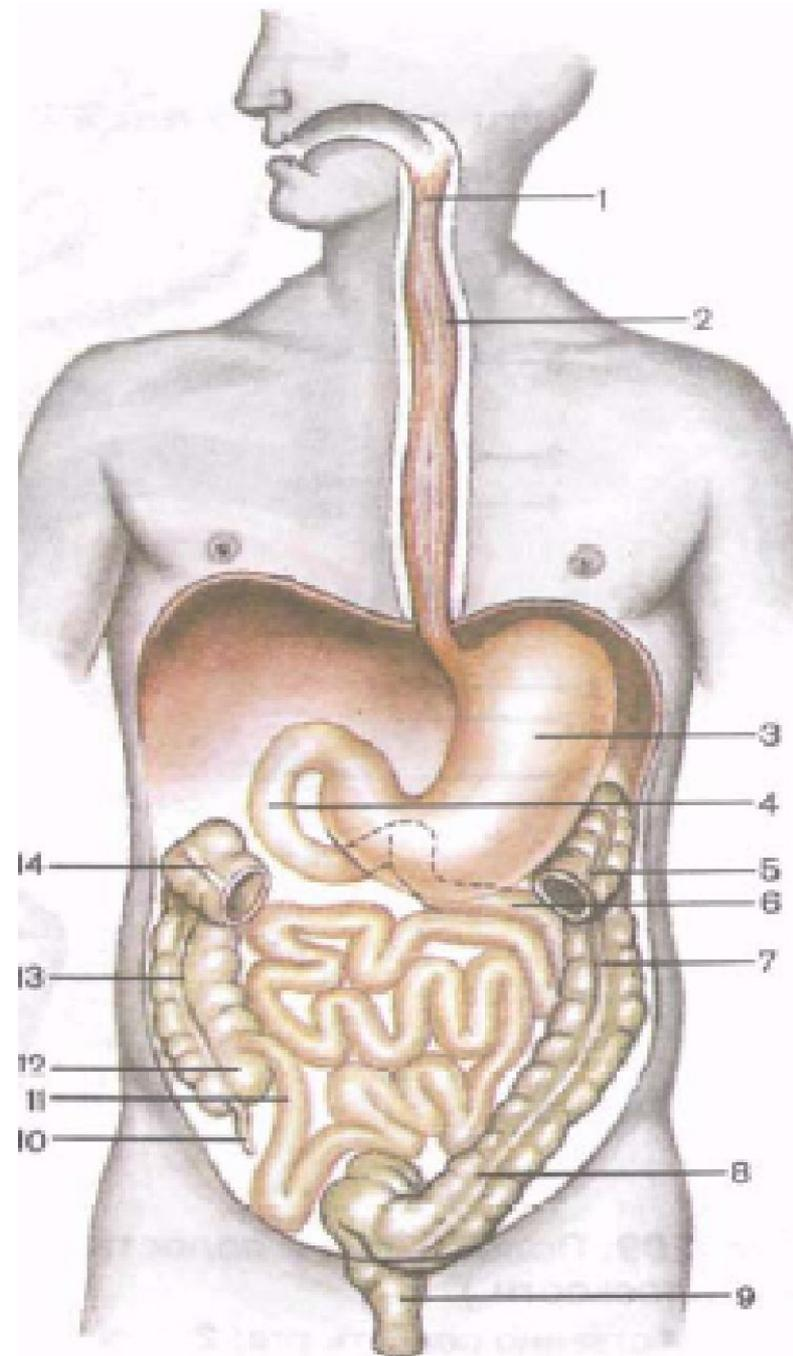

Актуальність теми (приклади хвороби органів ШКТ)

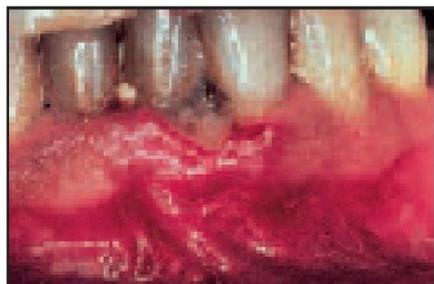

(a)

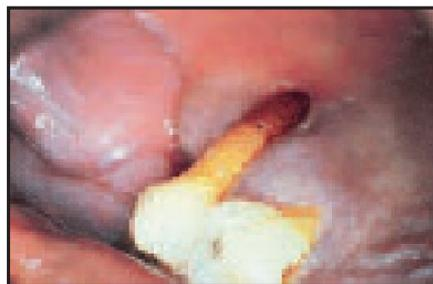

(b)

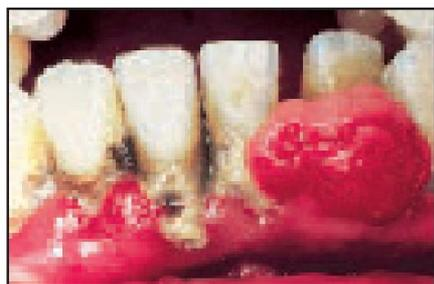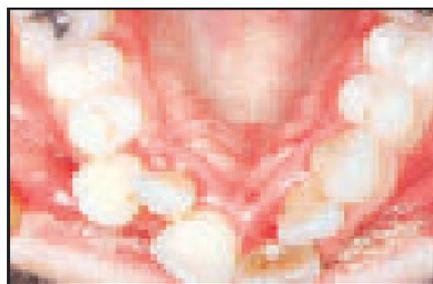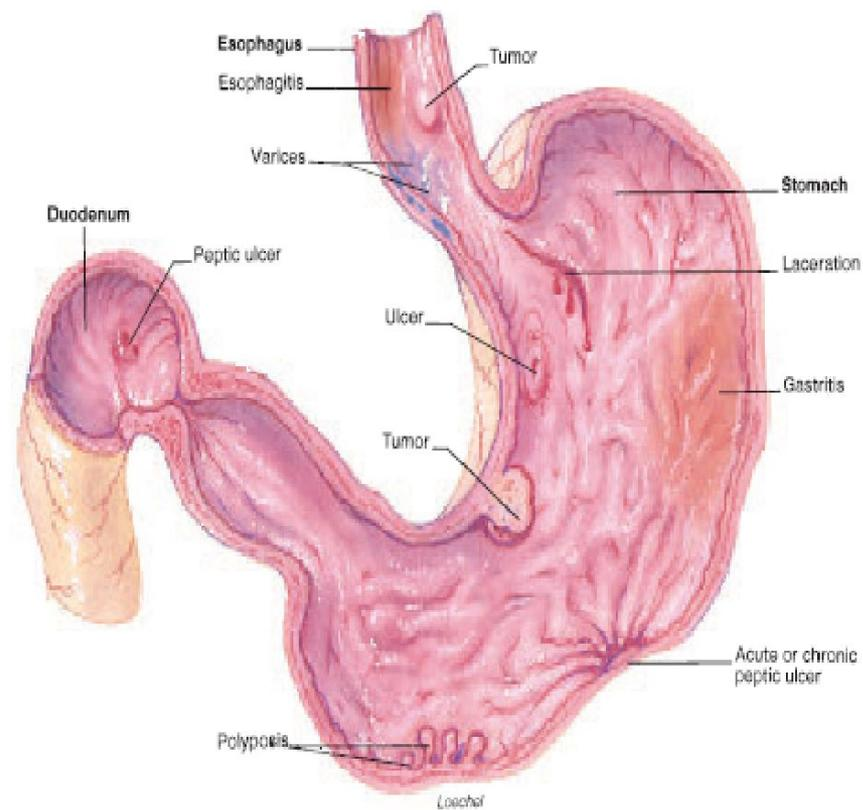

Загальний план будови органів травлення

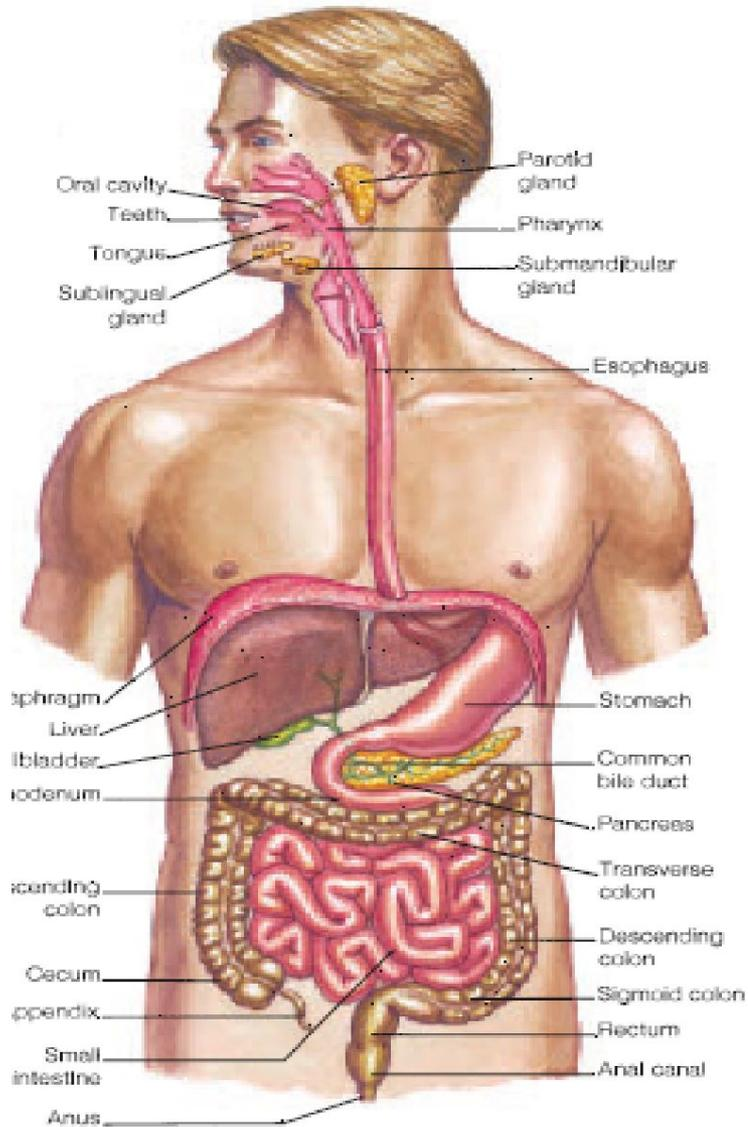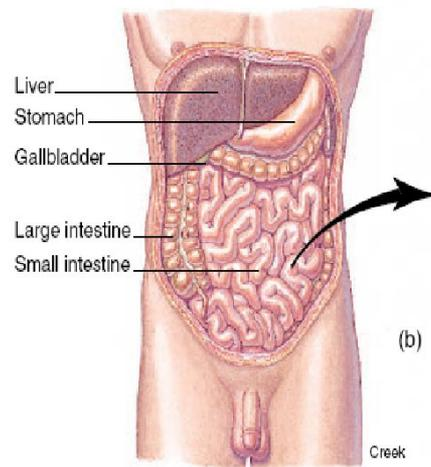

(a)

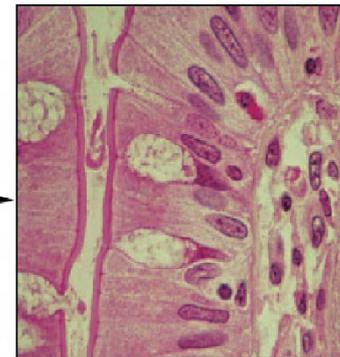

(b)

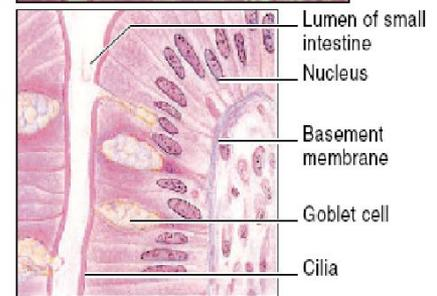

(c)

Будова трубчастих органів на розрізі

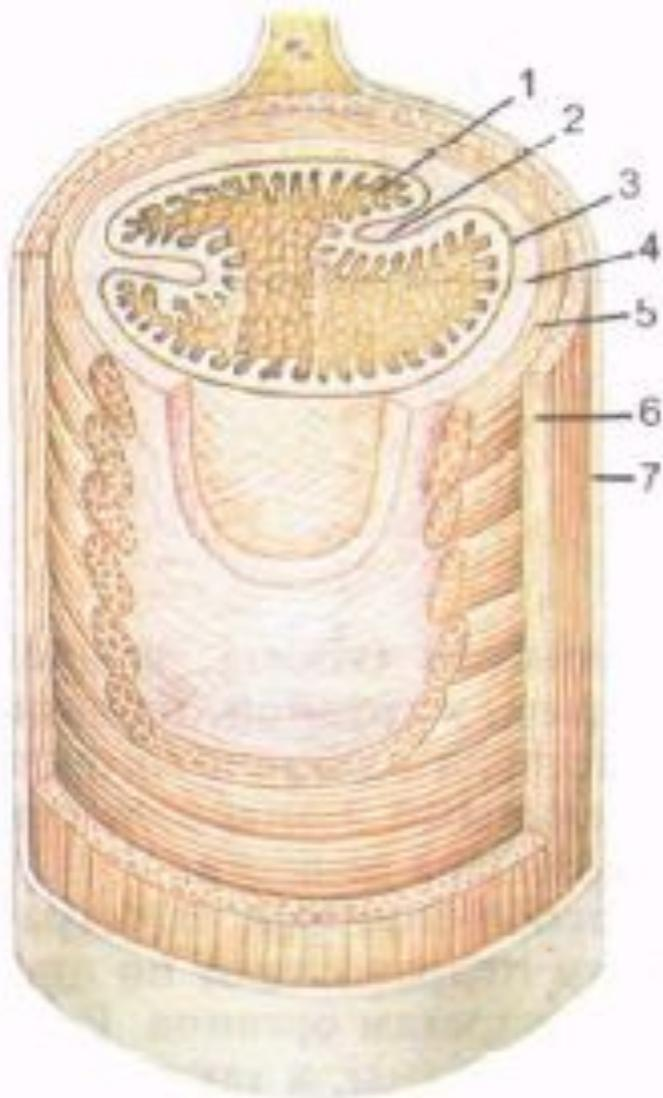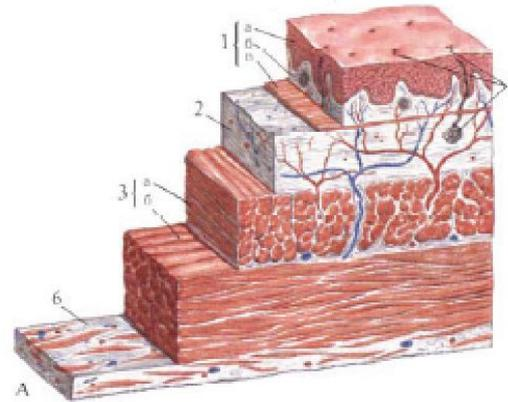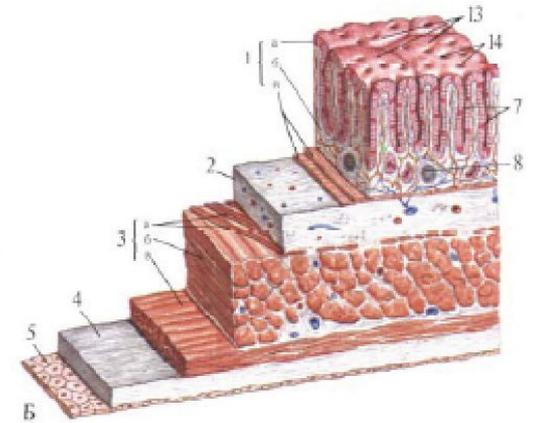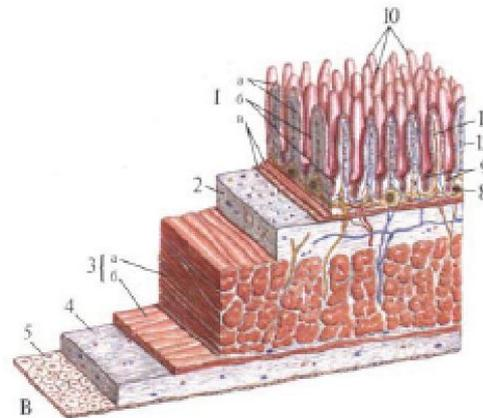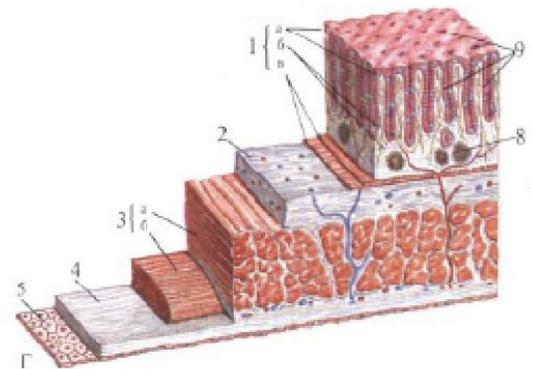

Будова слизової тонкої кишки

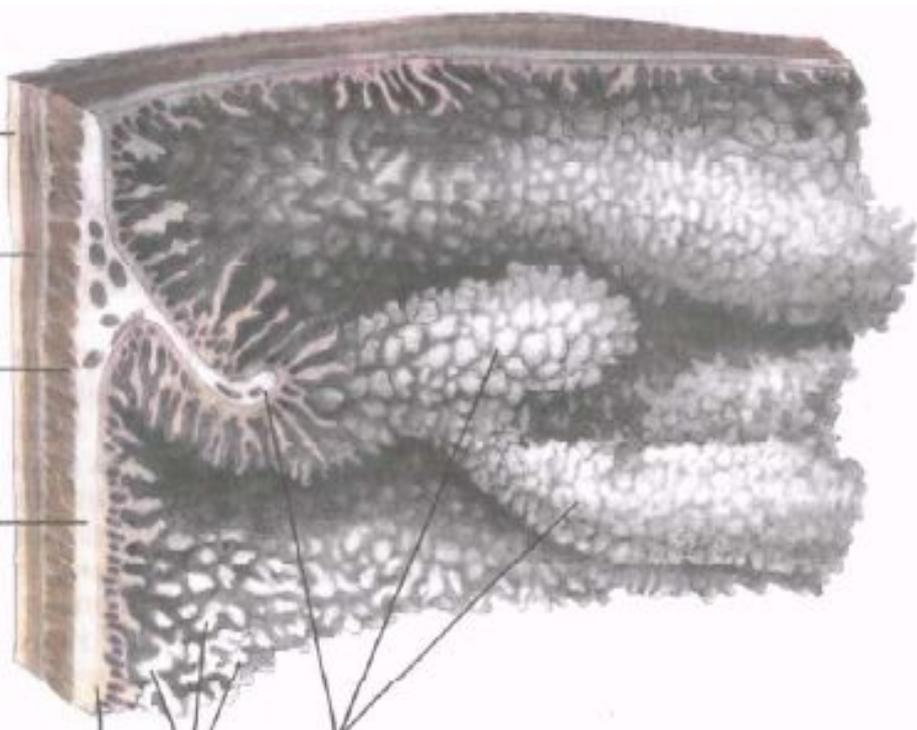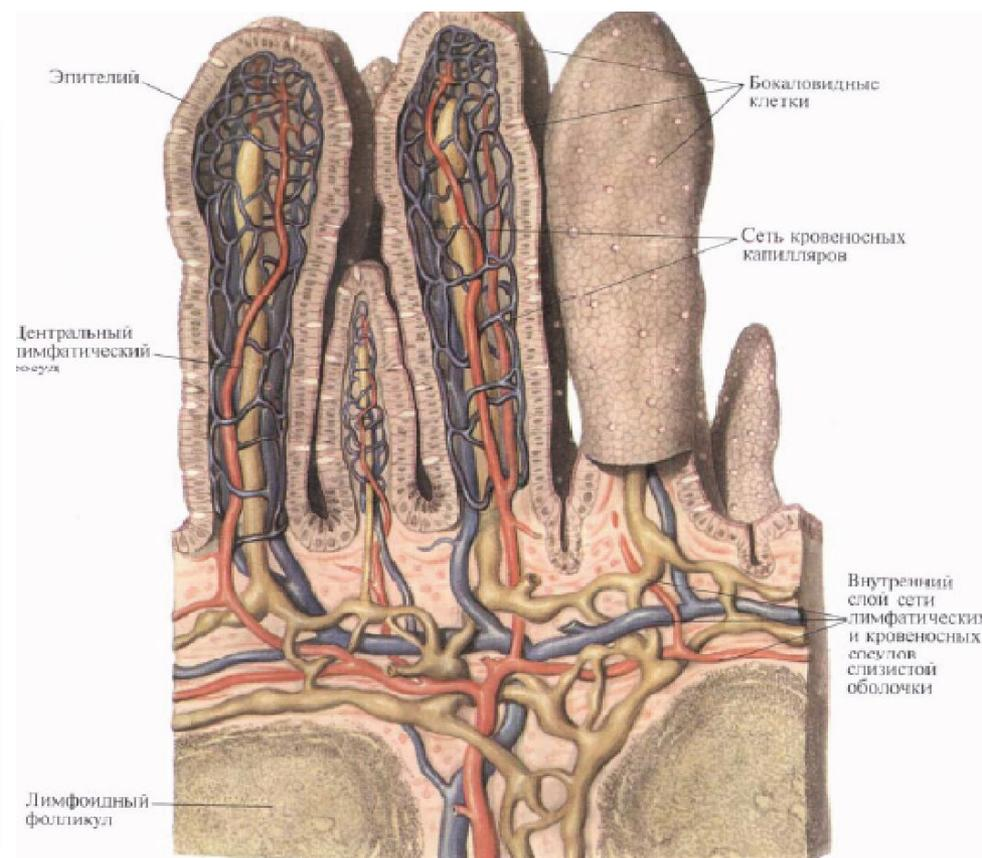

Будова товстої кишки на розрізі: висхідної прямої

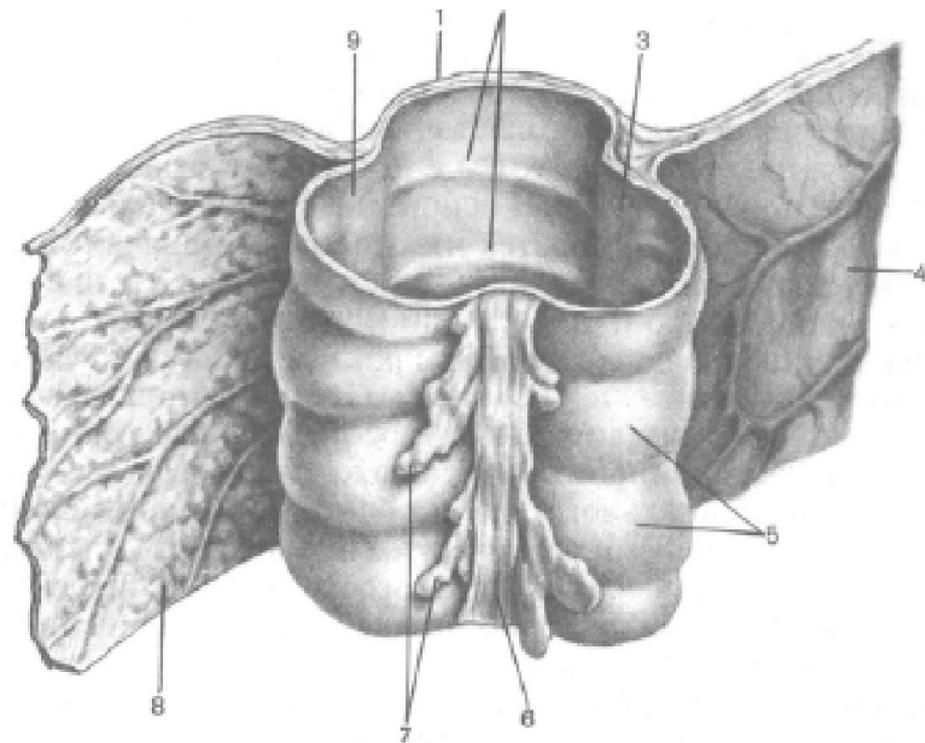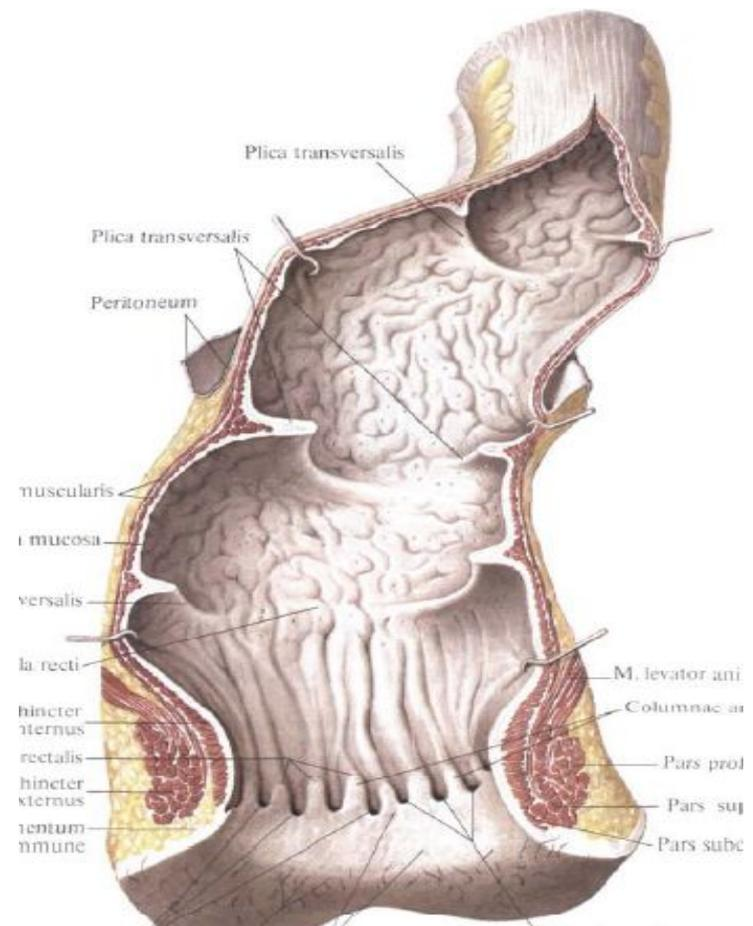

Будова простих та складних залоз

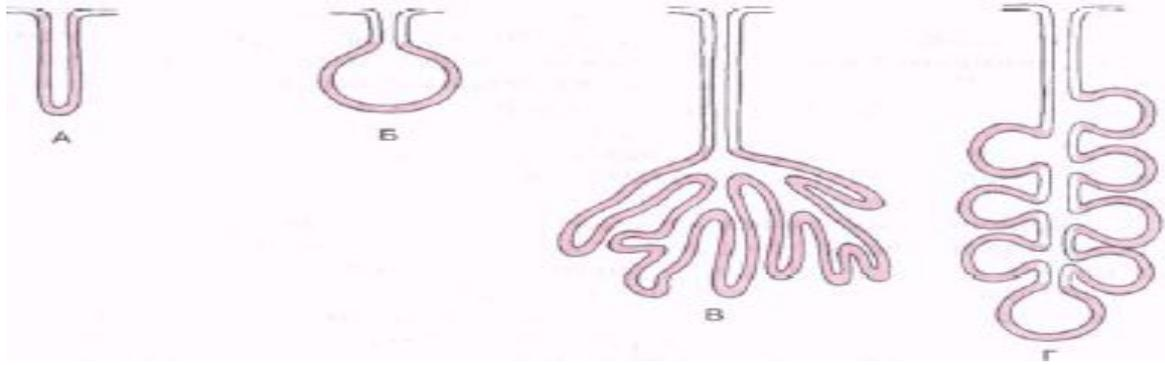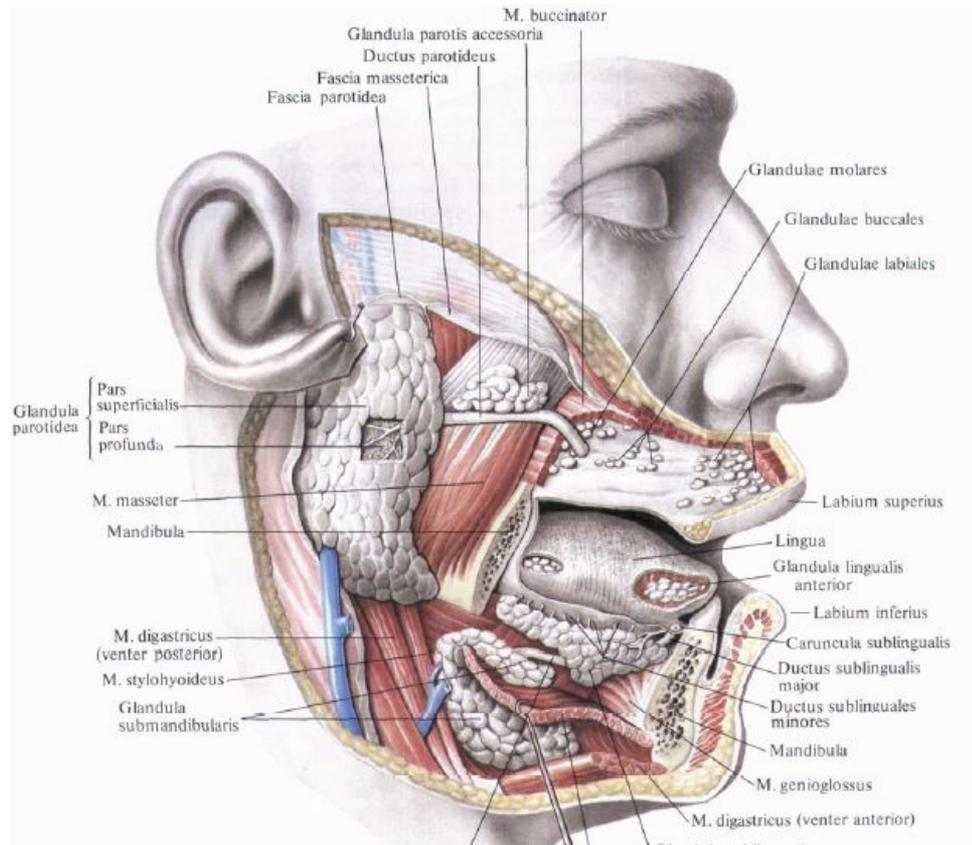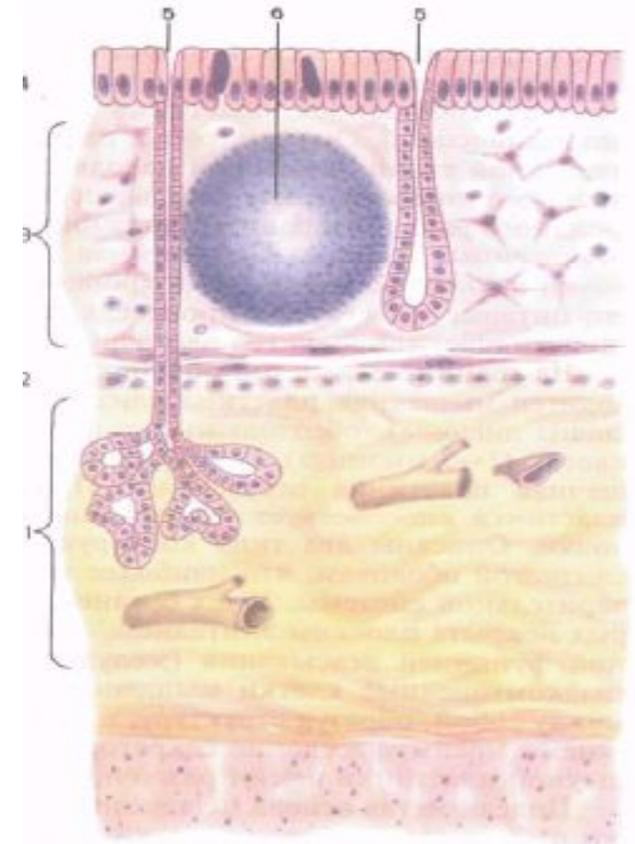

Залози. Типи секреції

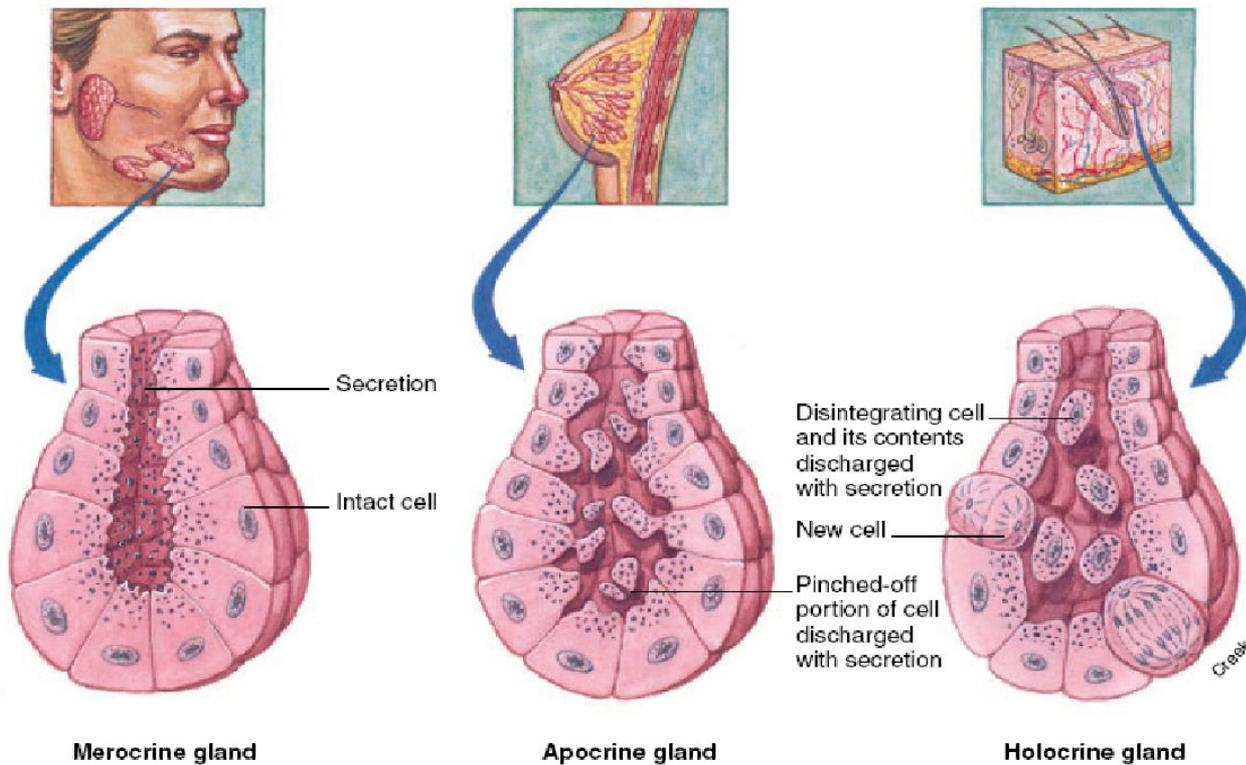

Великі травні залози

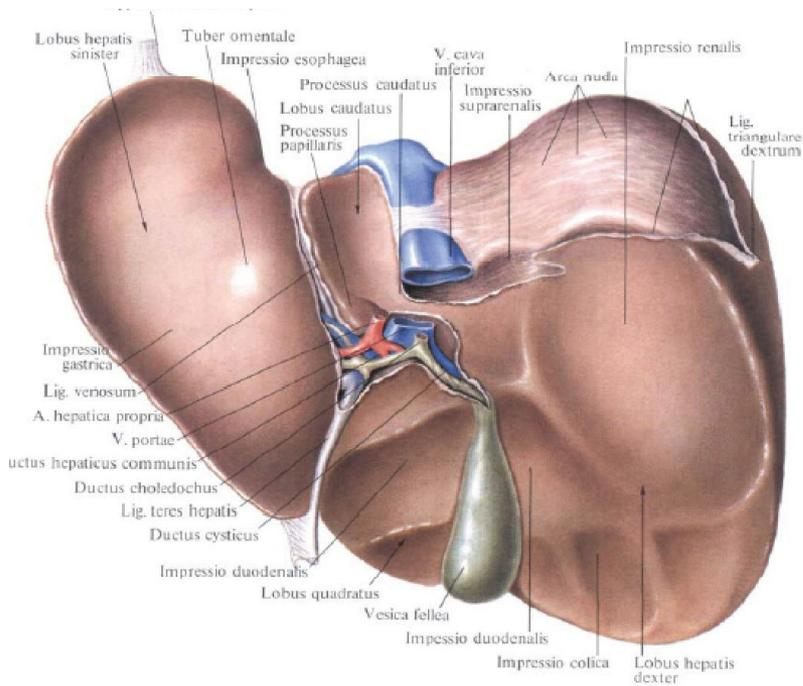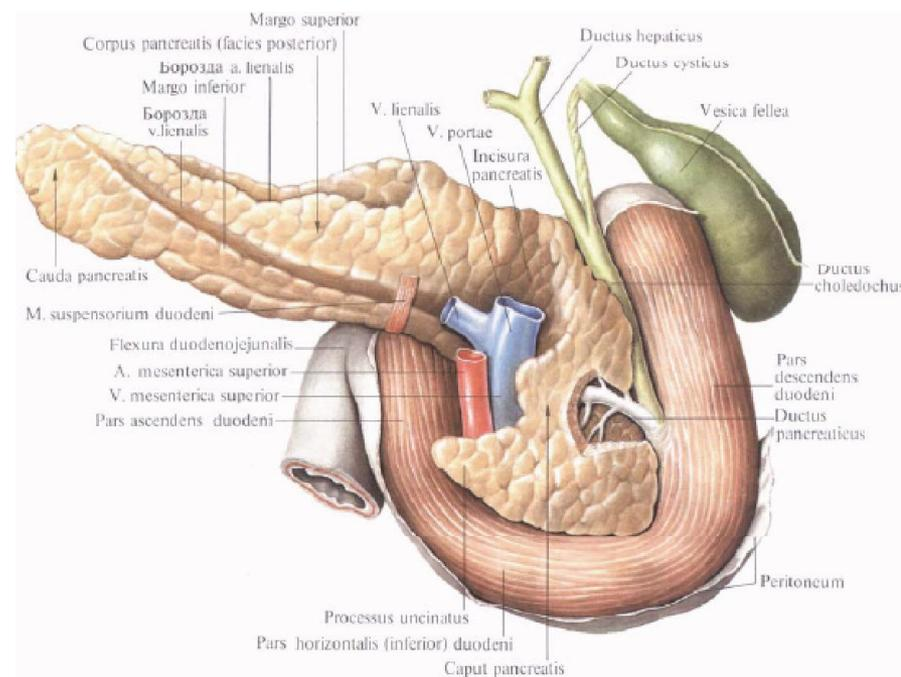

Будова ротової порожнини

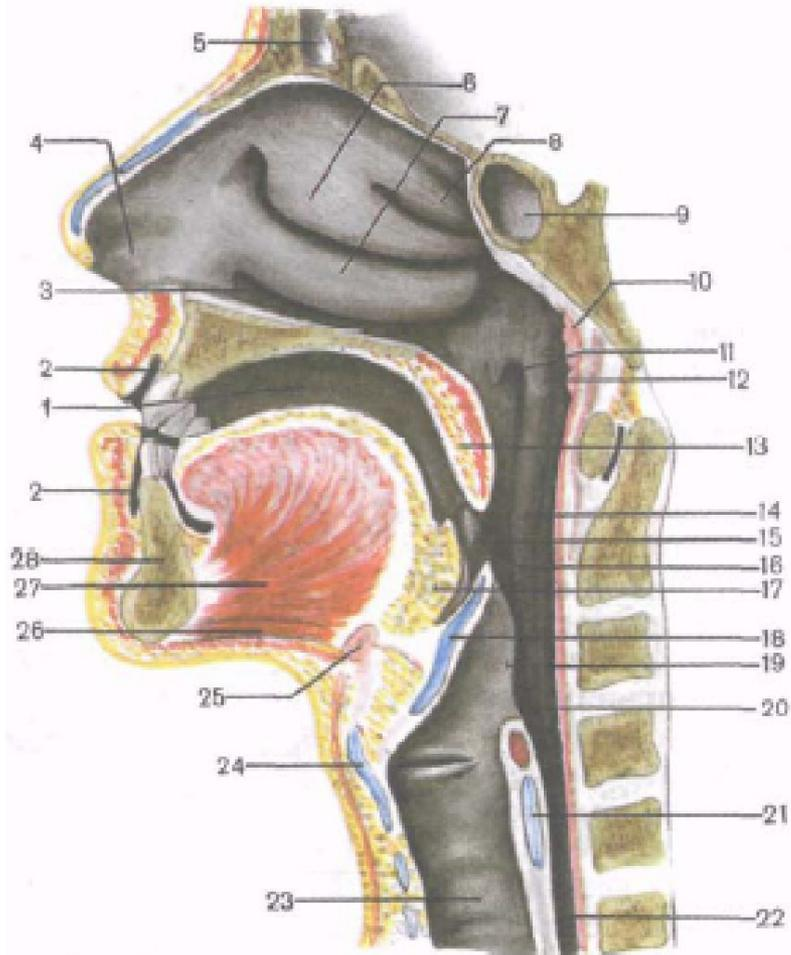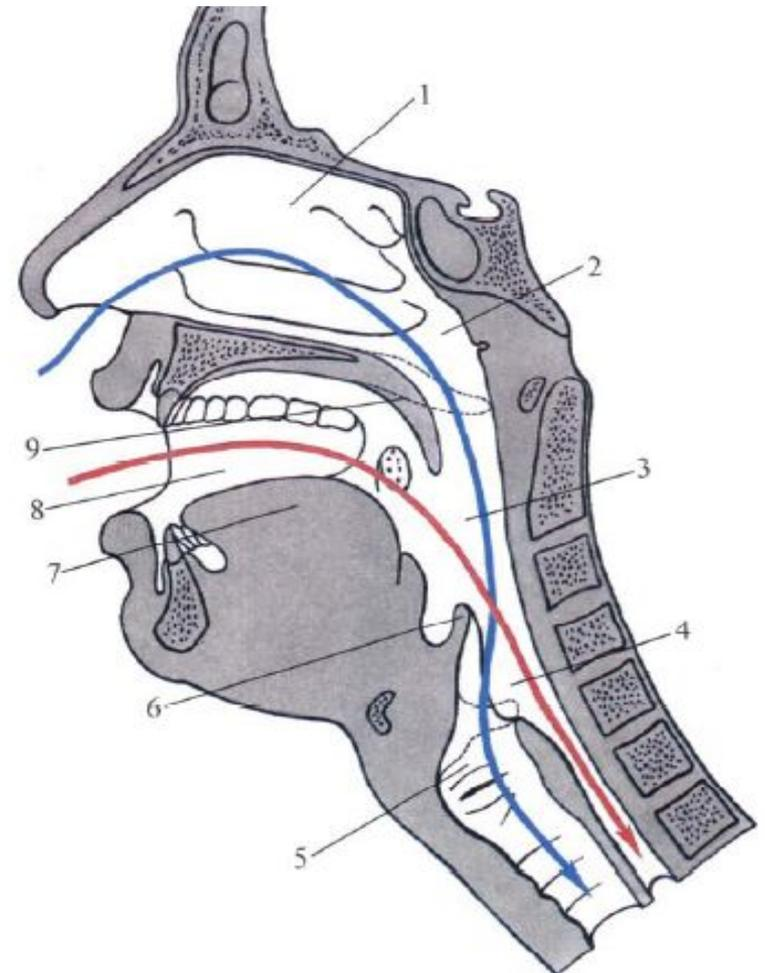

Розвиток органів травлення

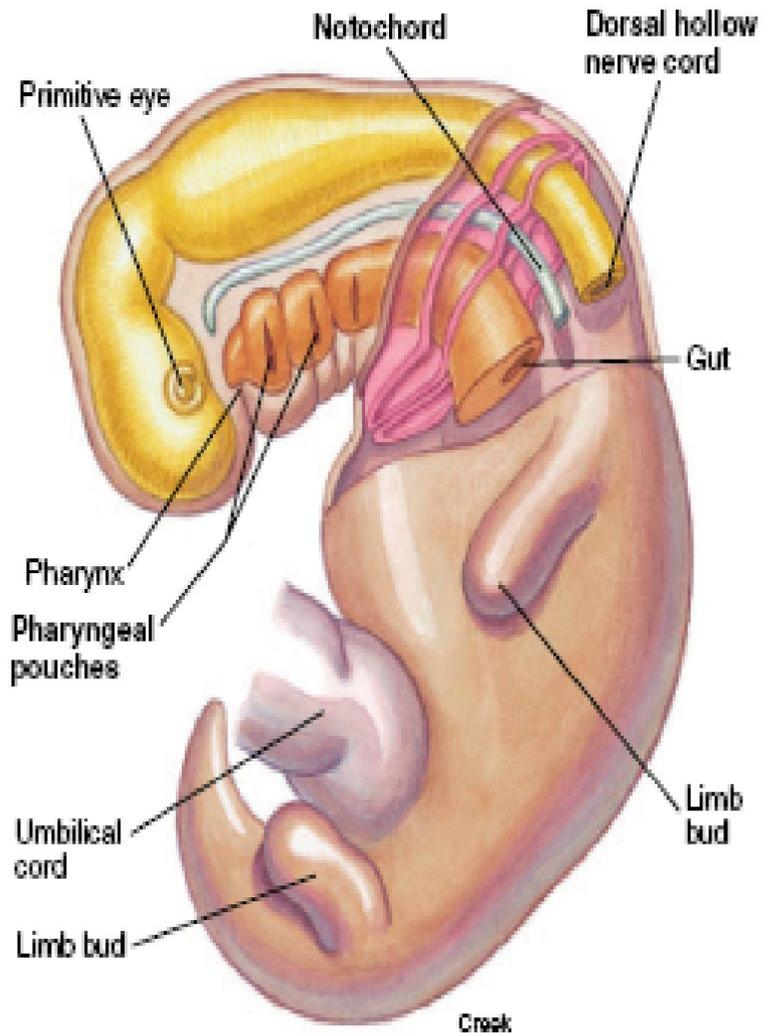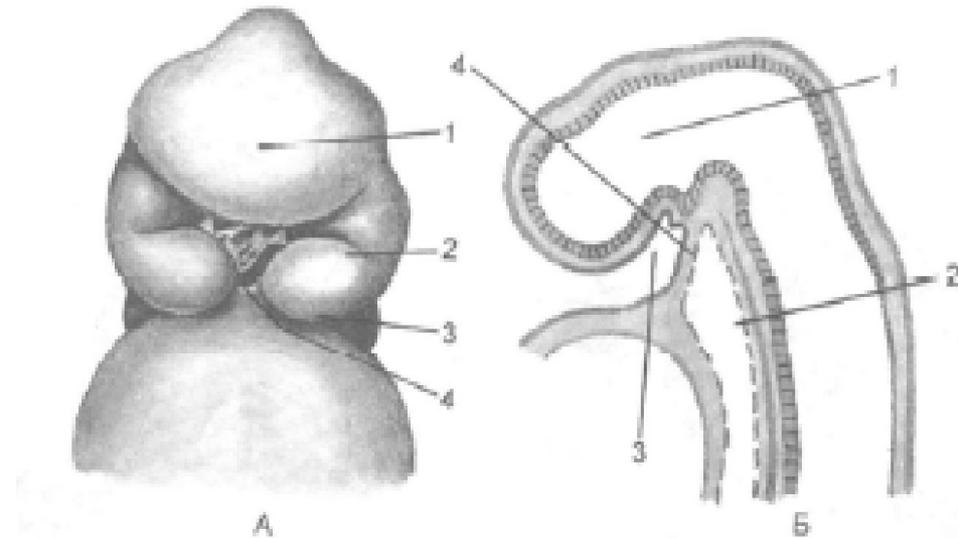

Формування первинної кишки. Будова ембріона та його зв'язок з позазародковими оболонками

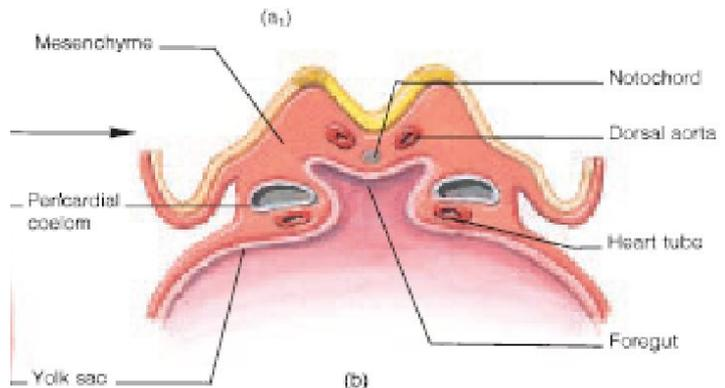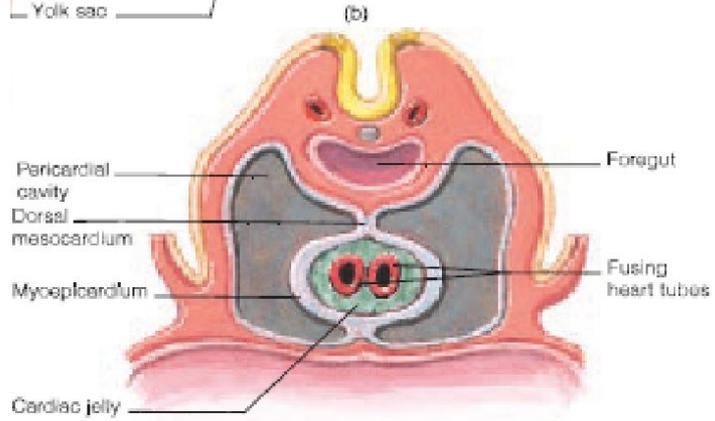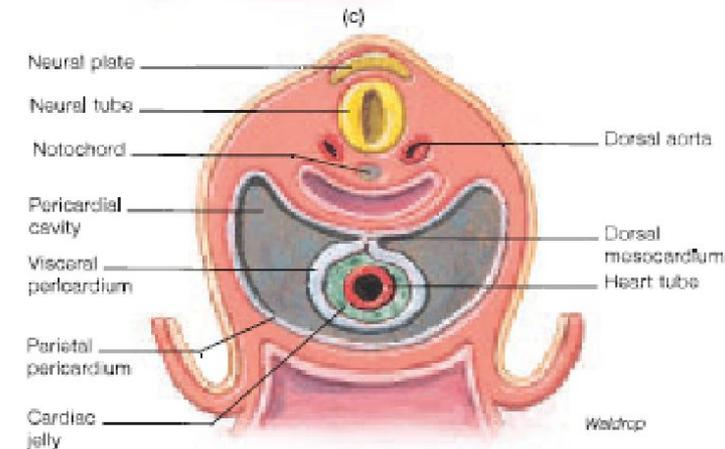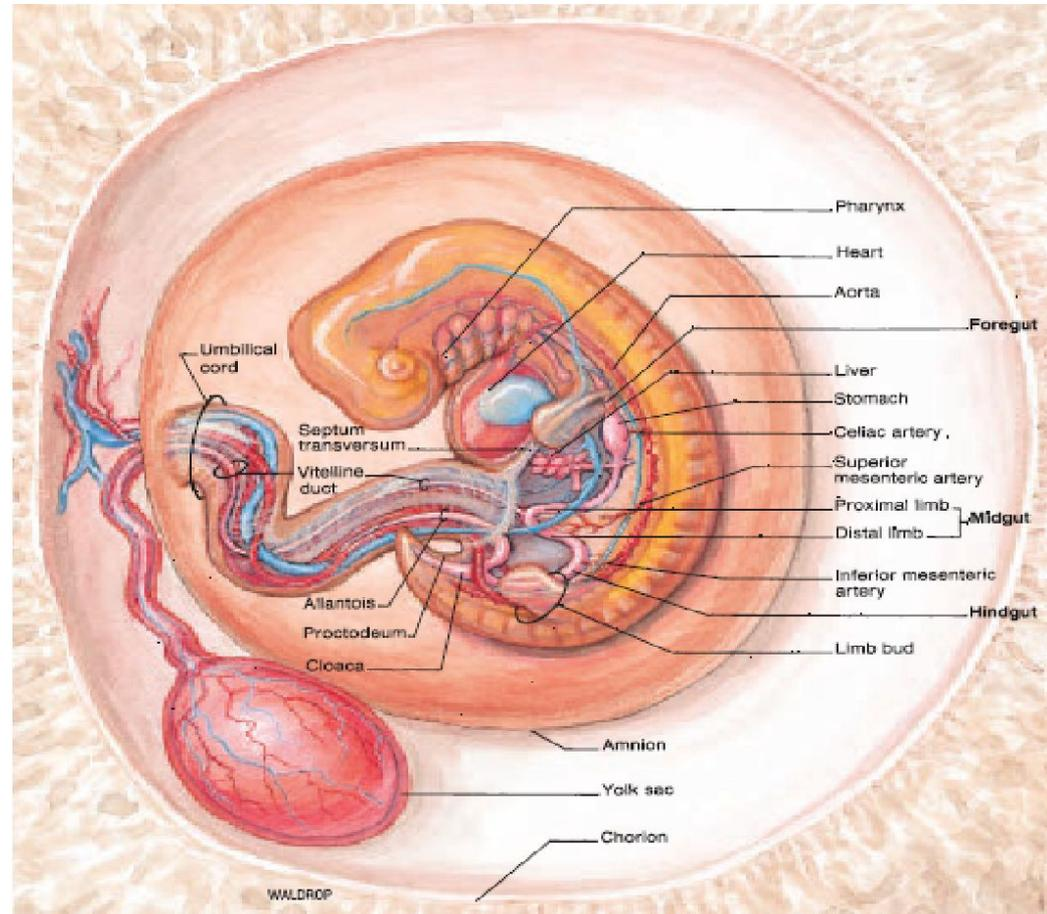

Закладка стравоходу та печінки

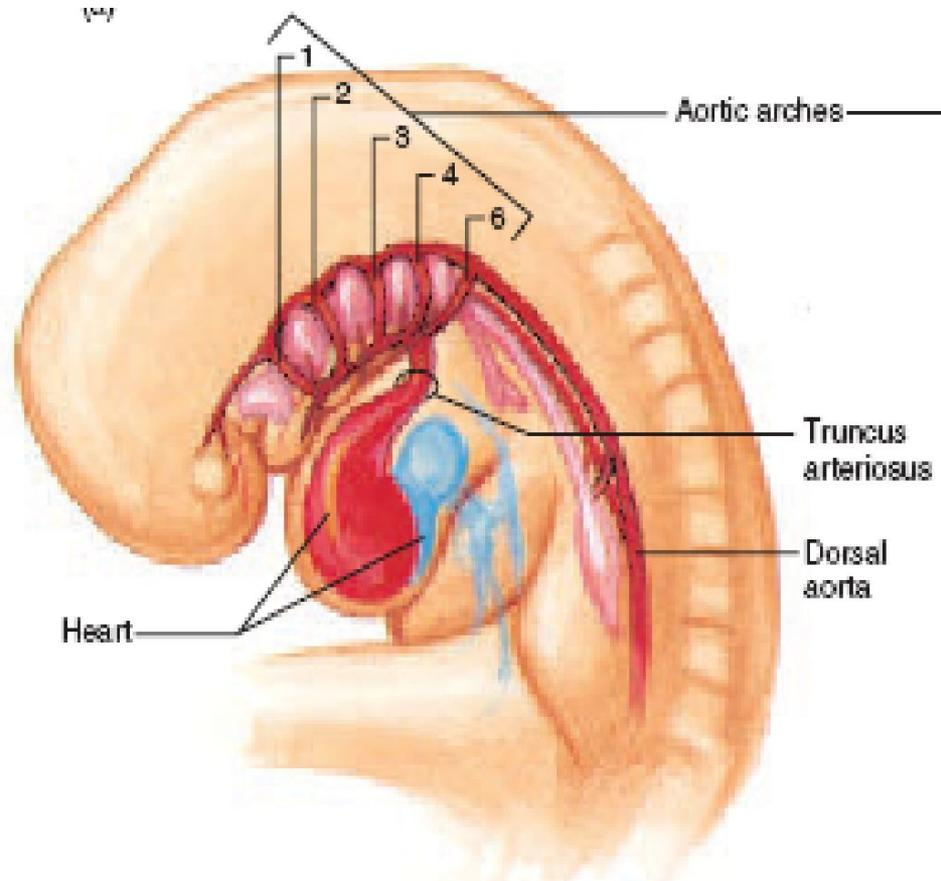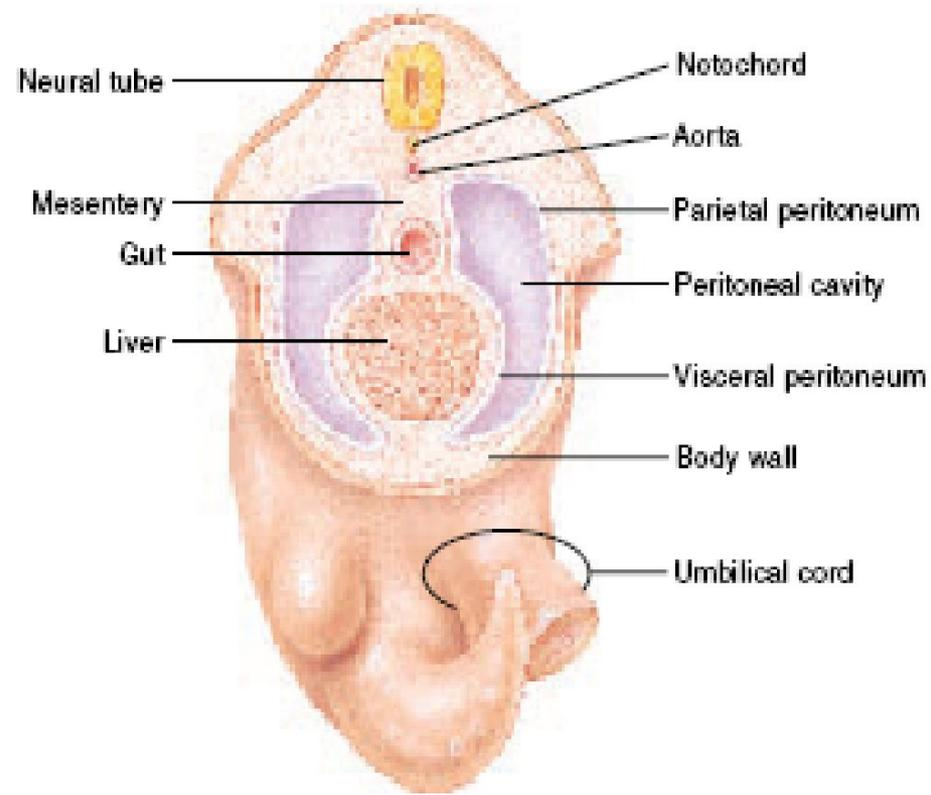

Похідні середньої та задньої кишки та формування кишкової петлі

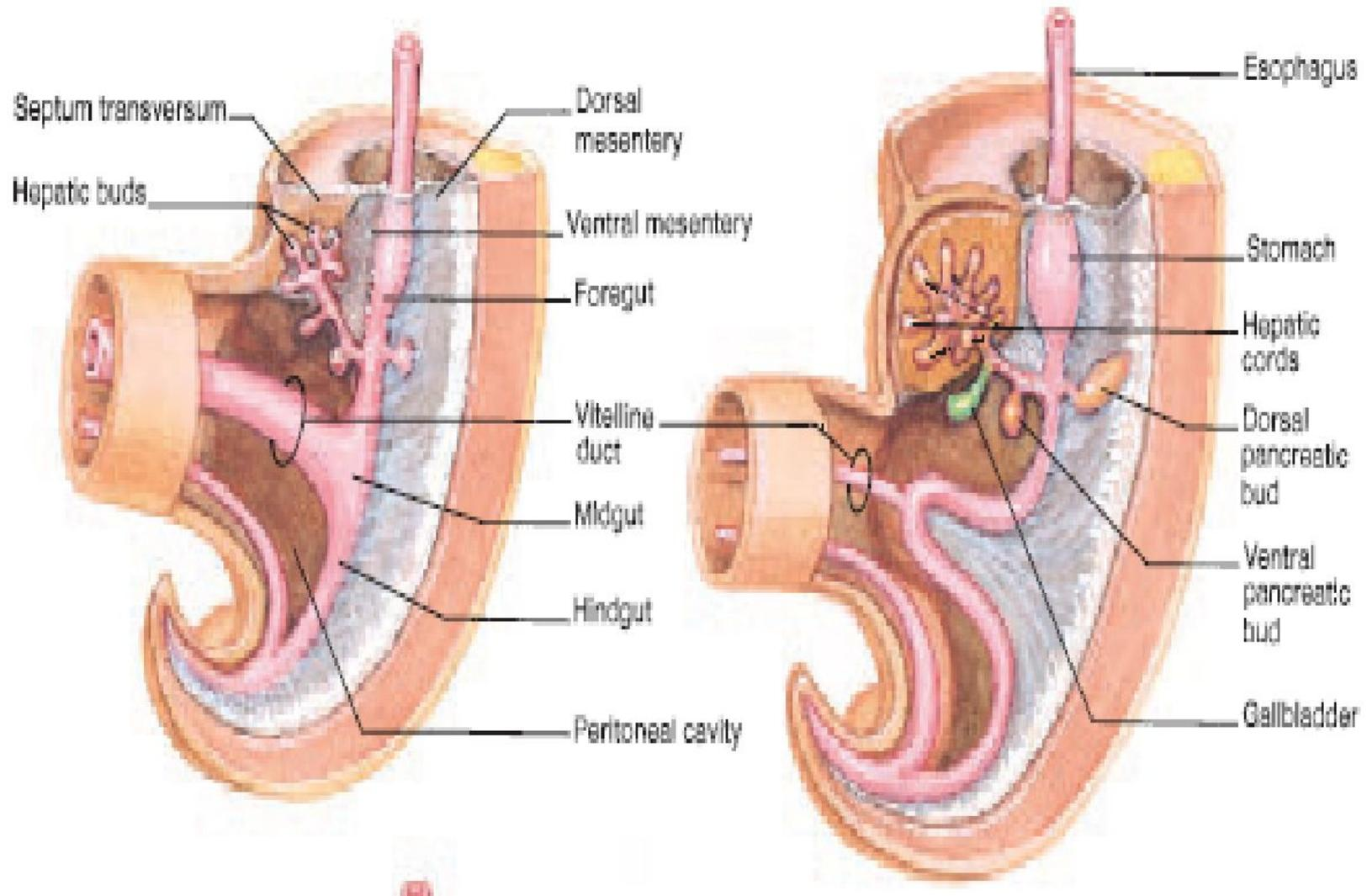

Розвиток печінки та підшлункової залози

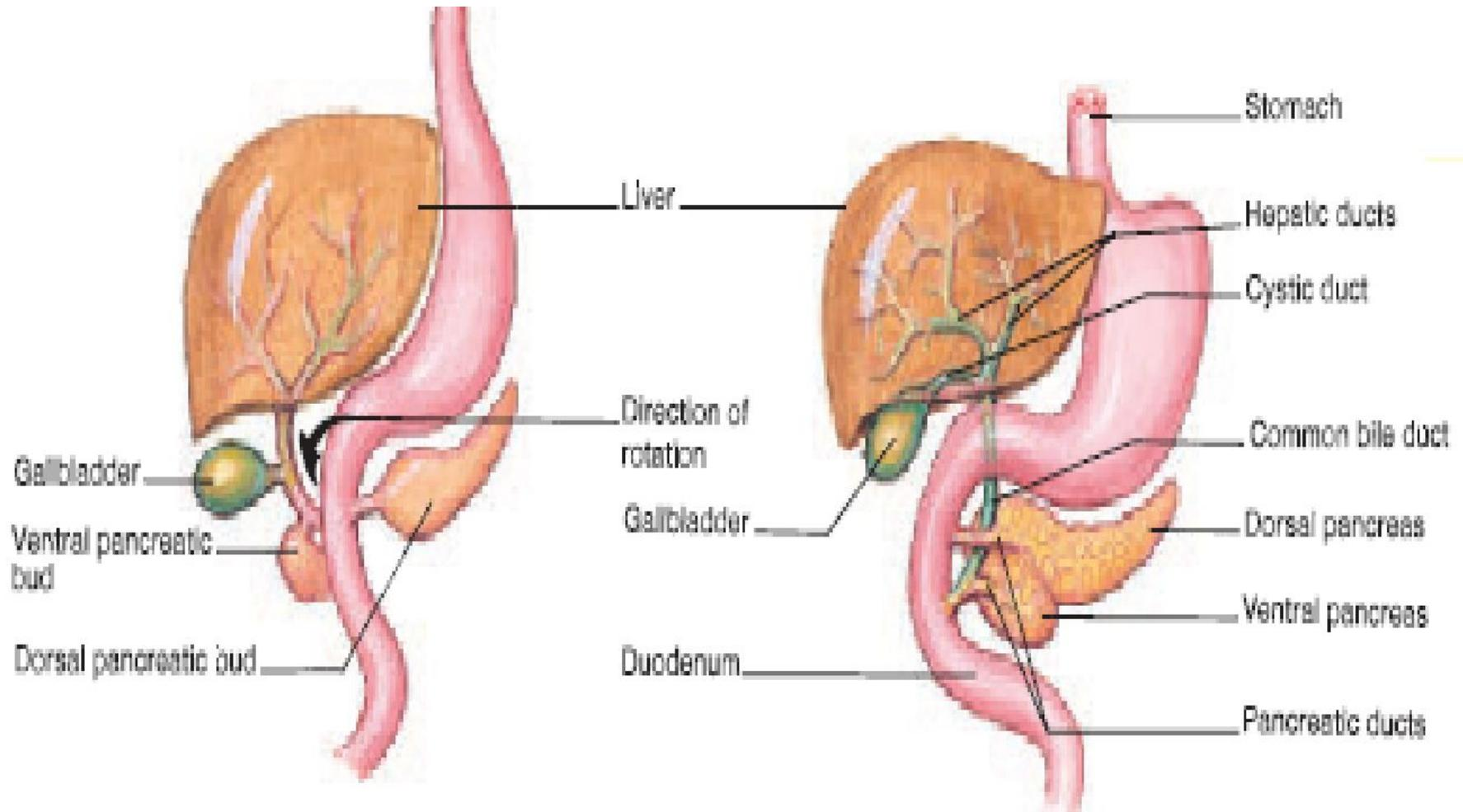

Розвиток шлунка та кишківника

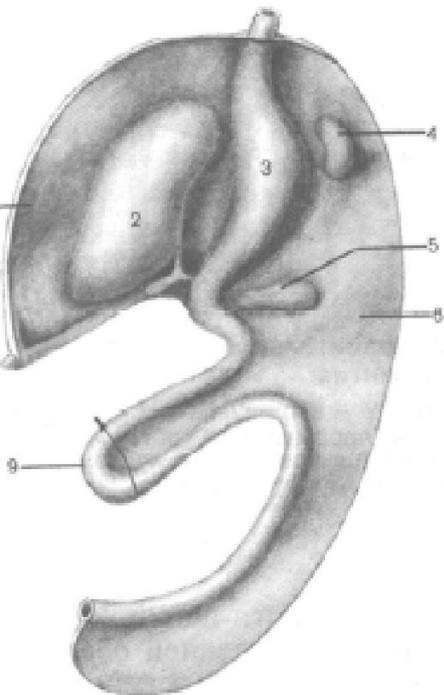

A

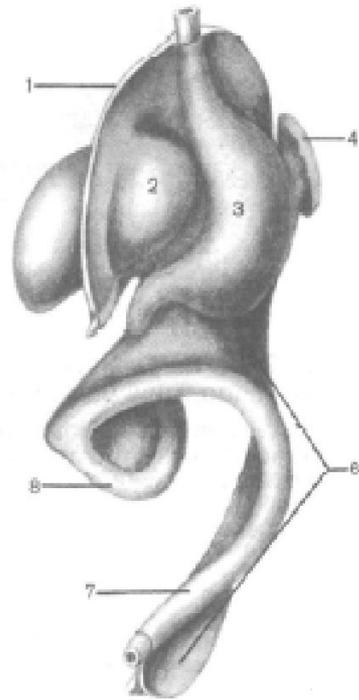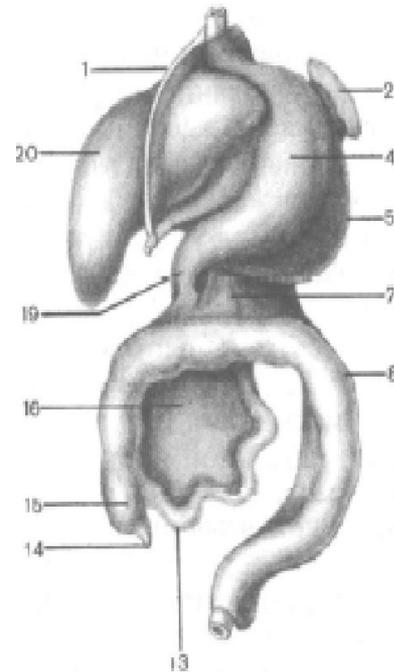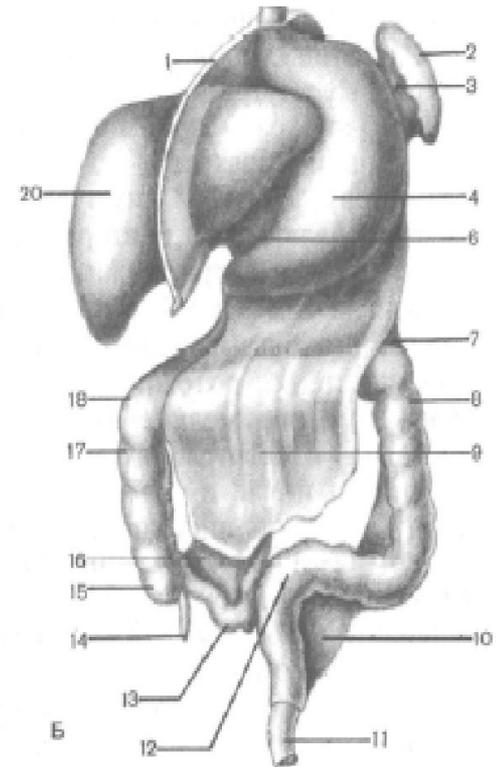

B

Повороти шлунка та середньої кишки

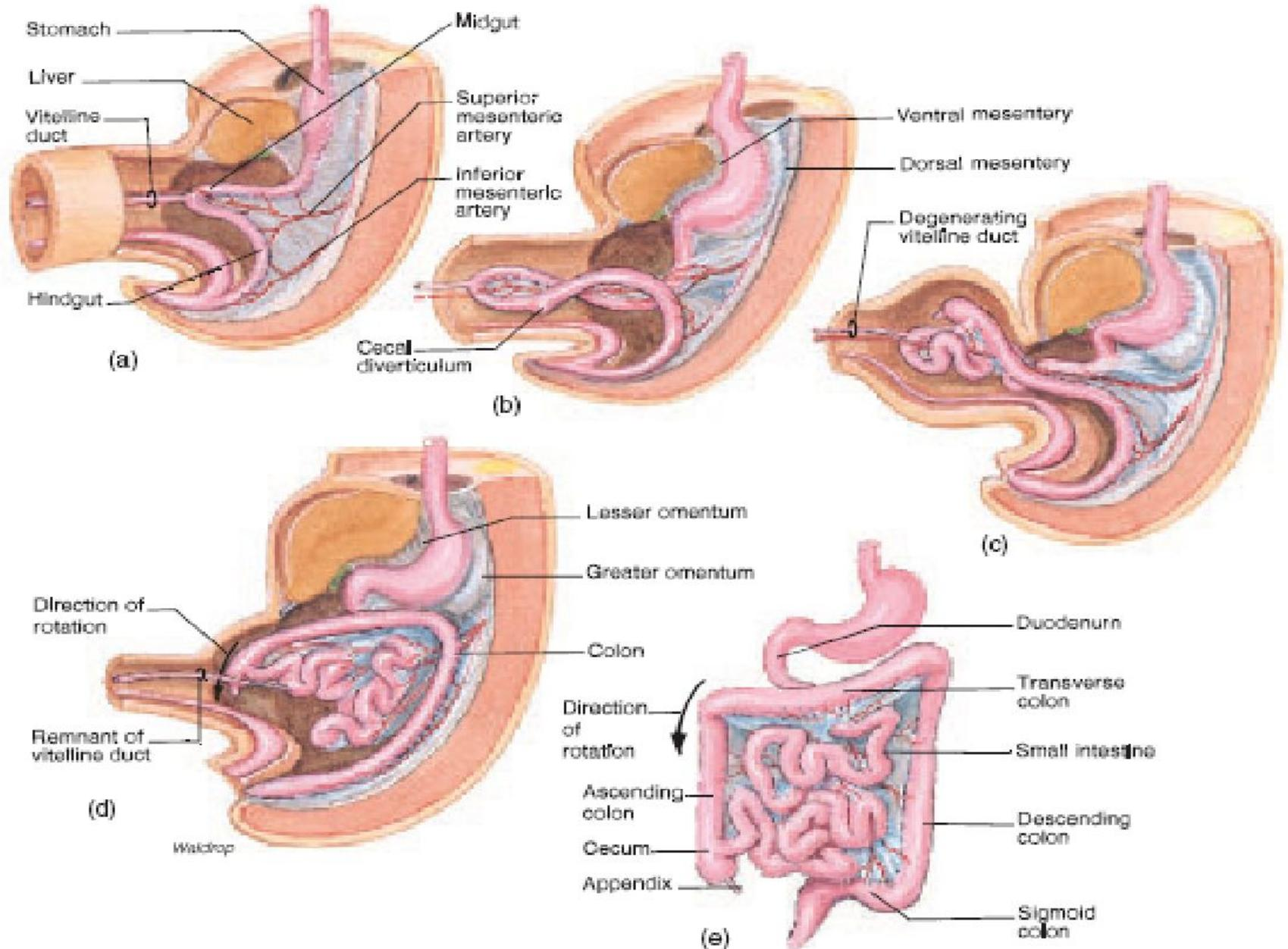

Похідні задньої кишки

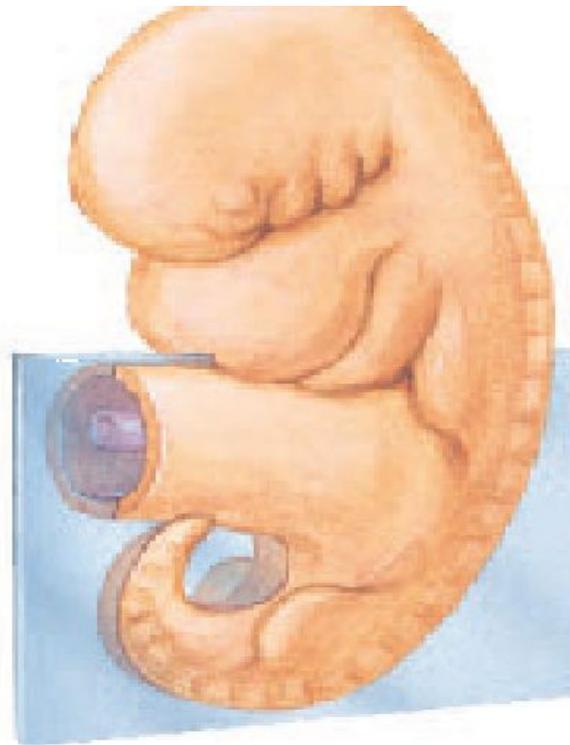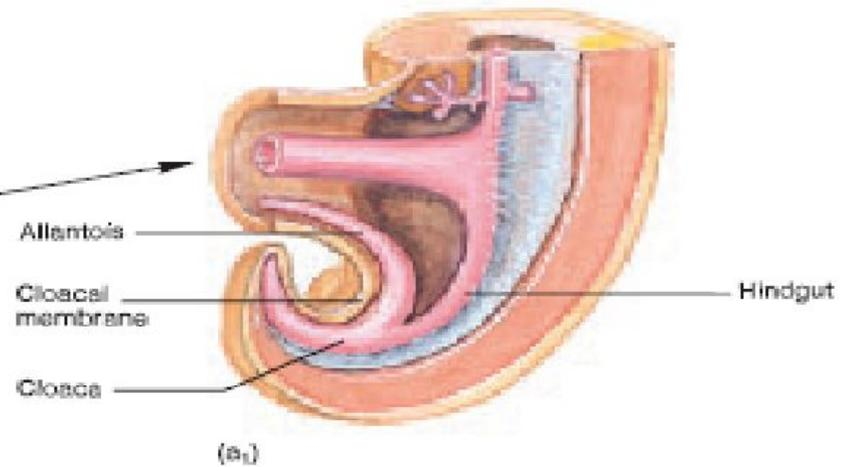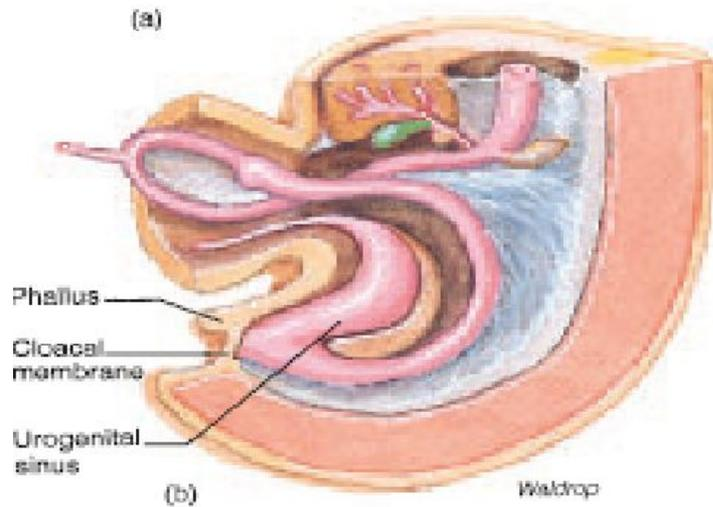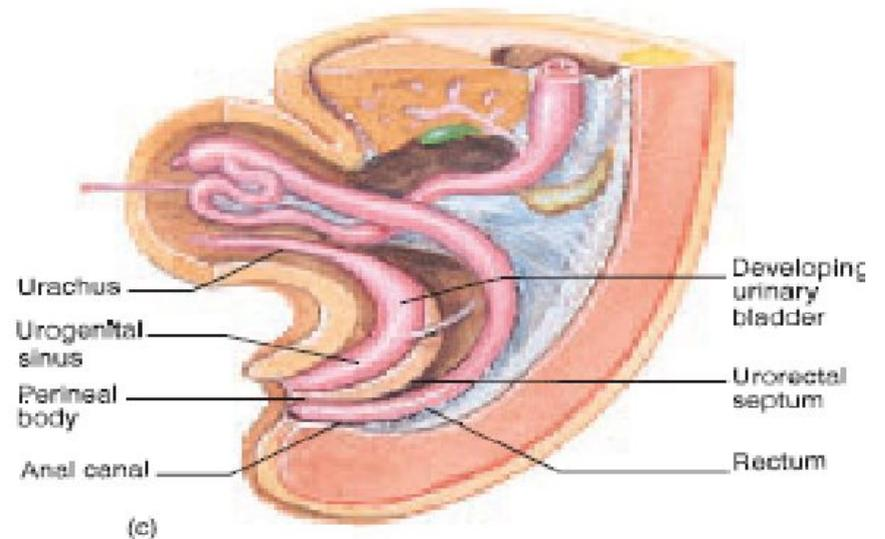

Ротова порожнина

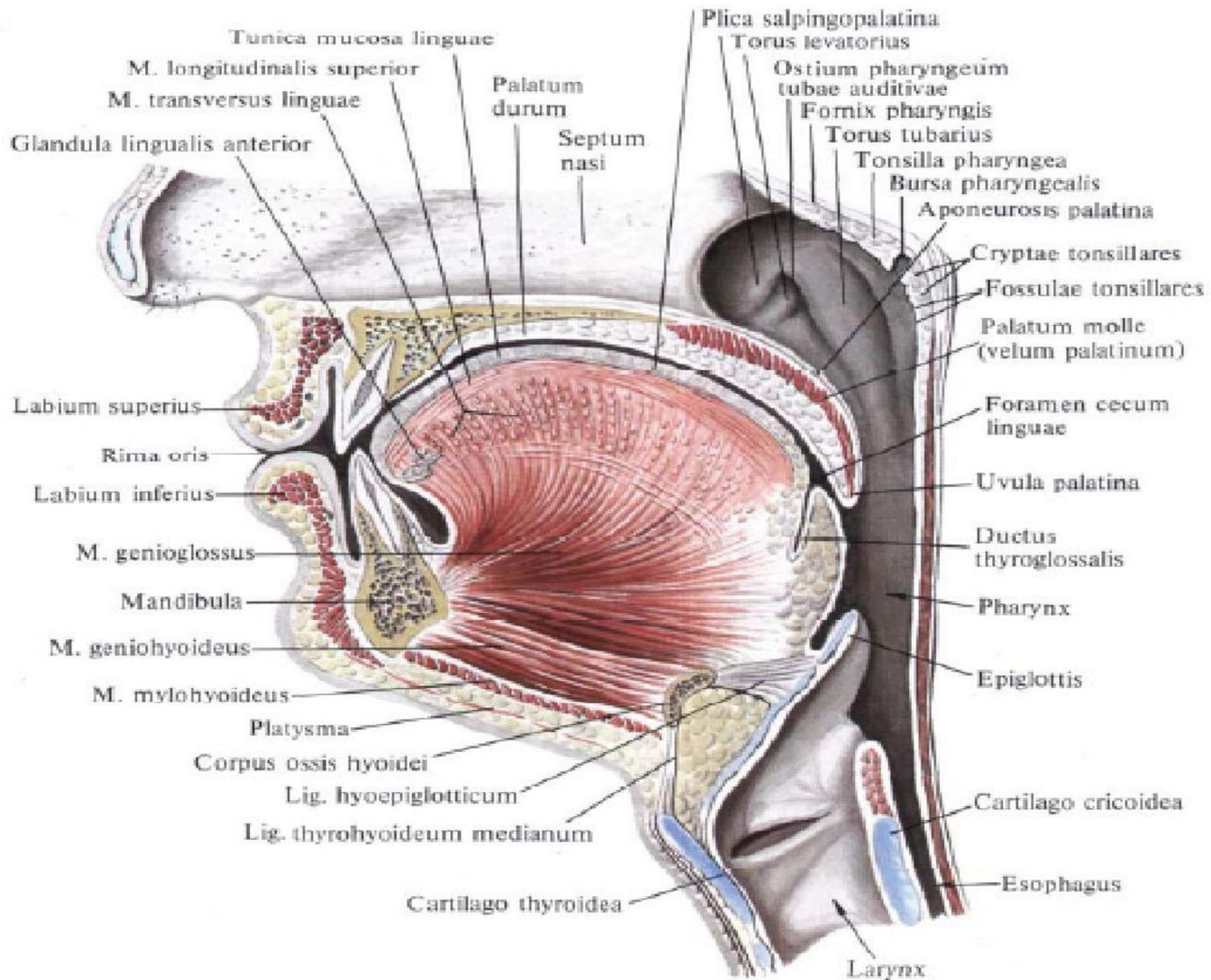

Будова зуба

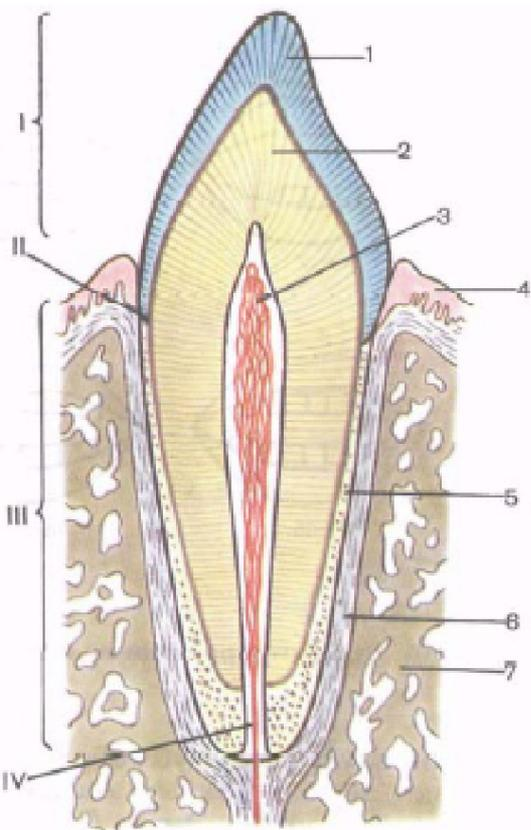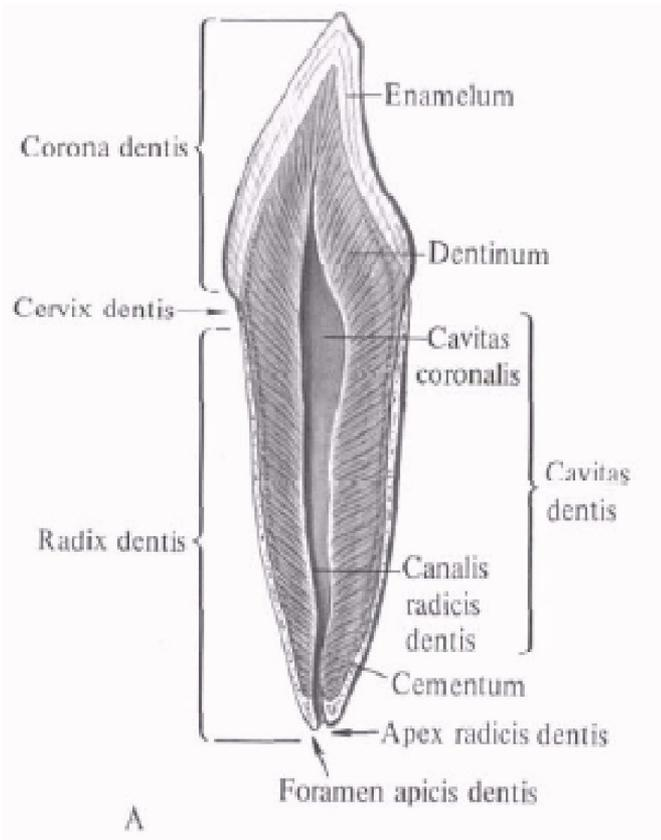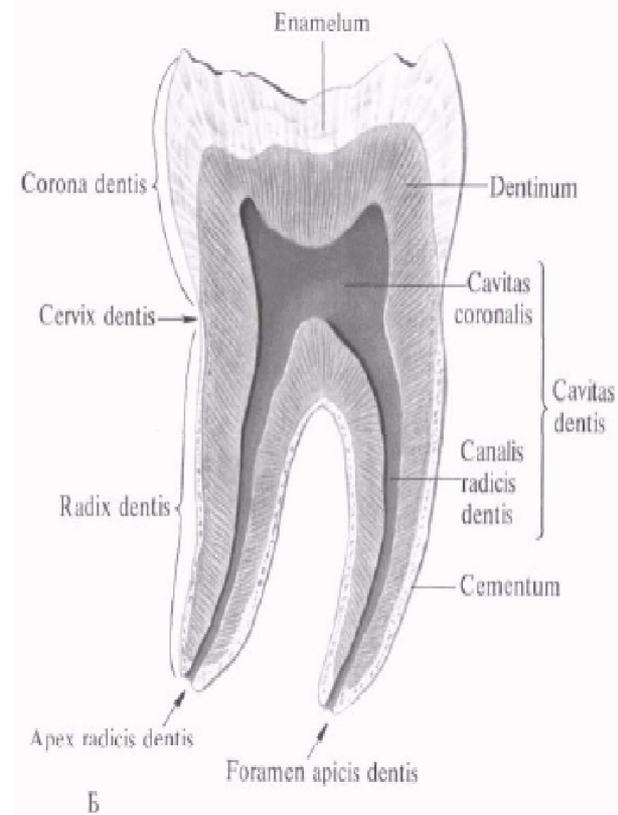

Топографія зубів новонародженого та формула зубів

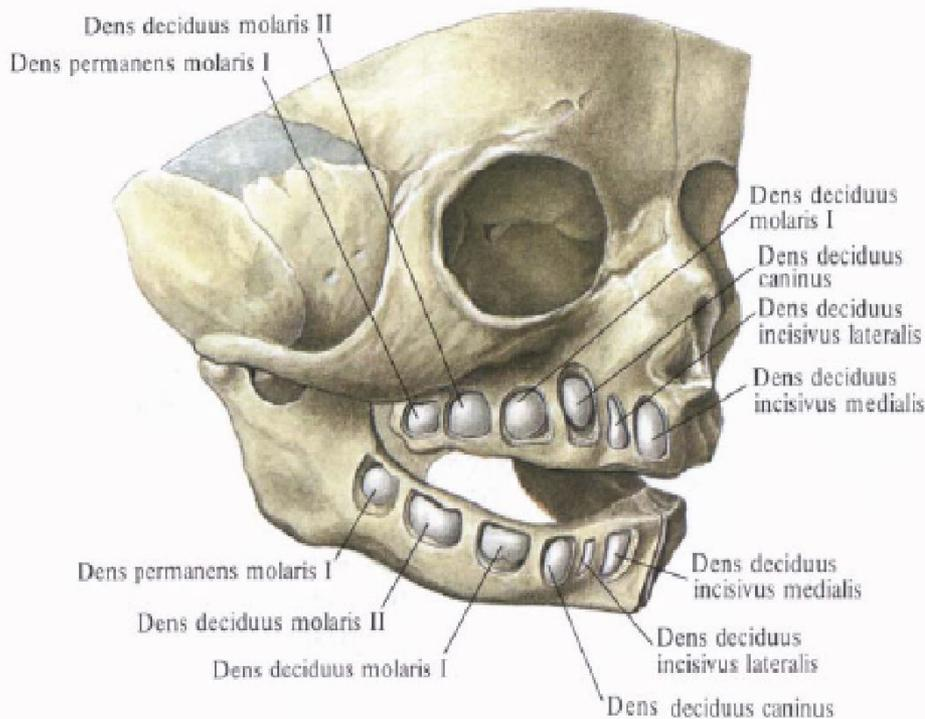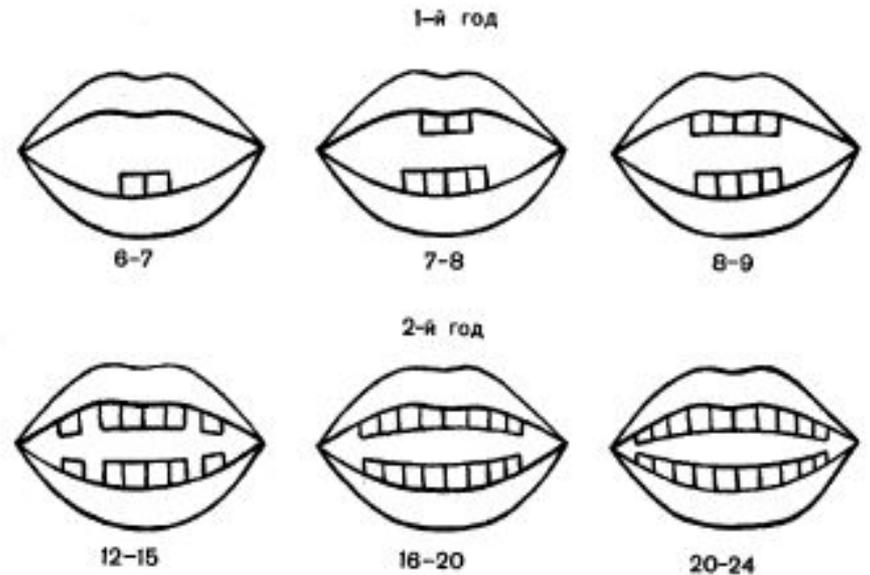

Топографія зубів дитини

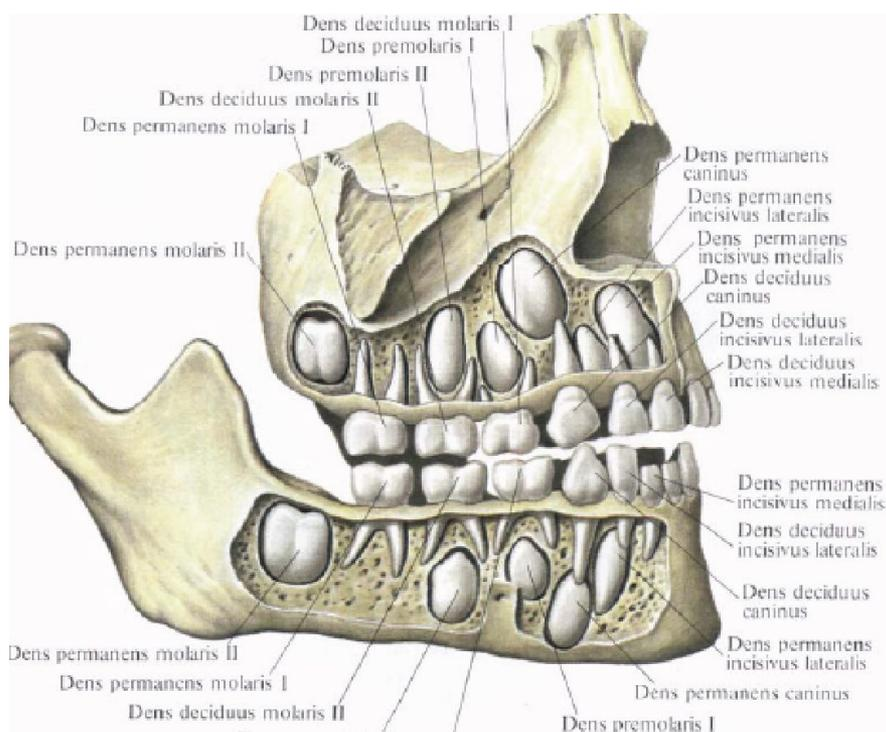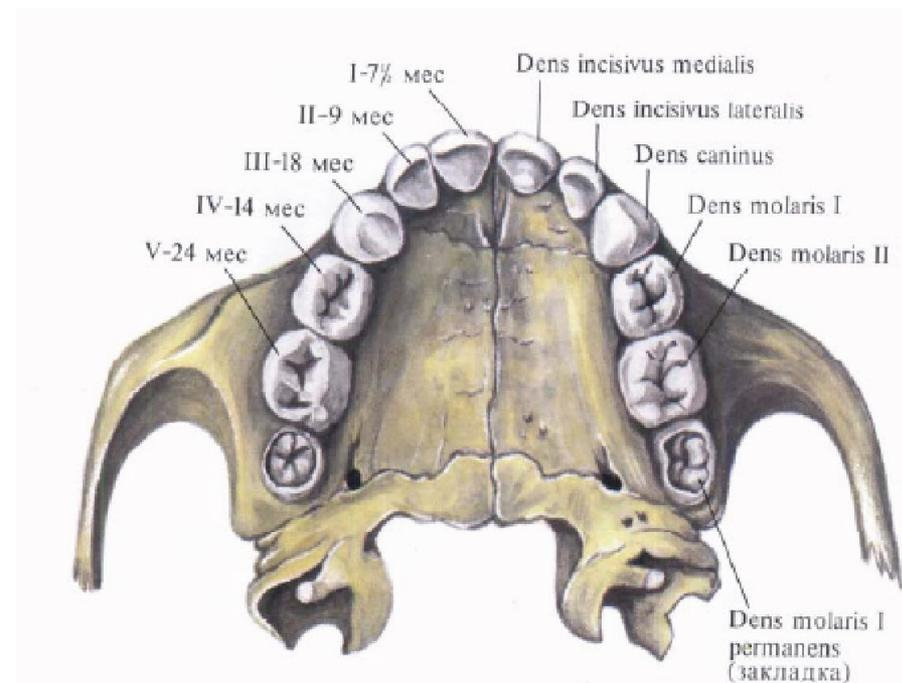

Постійні зуби та їх відношення до пазух та каналів

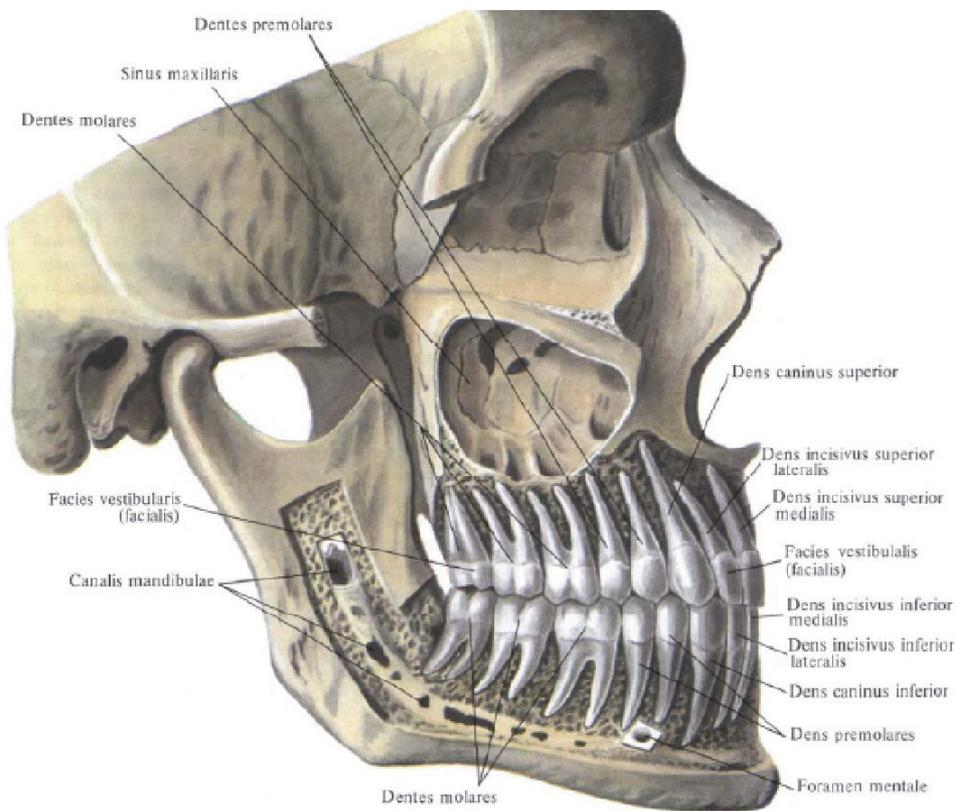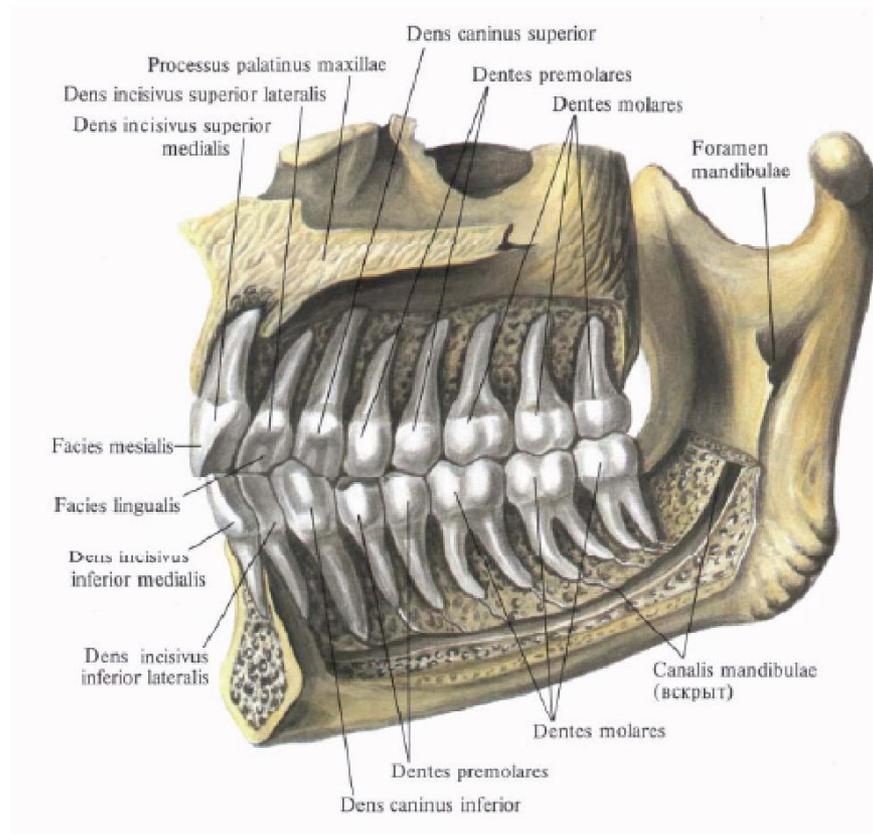

Піднебіння

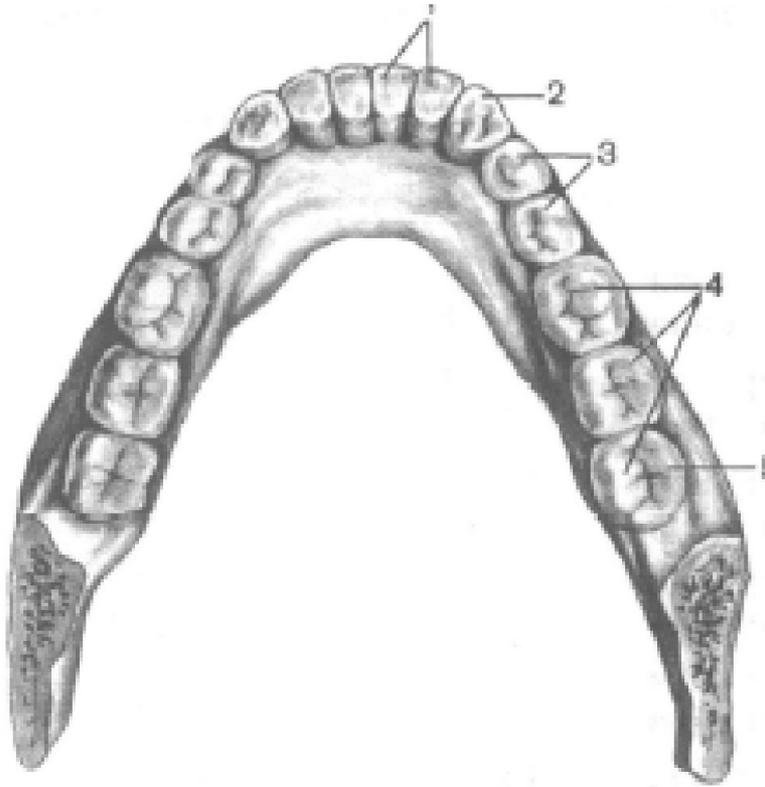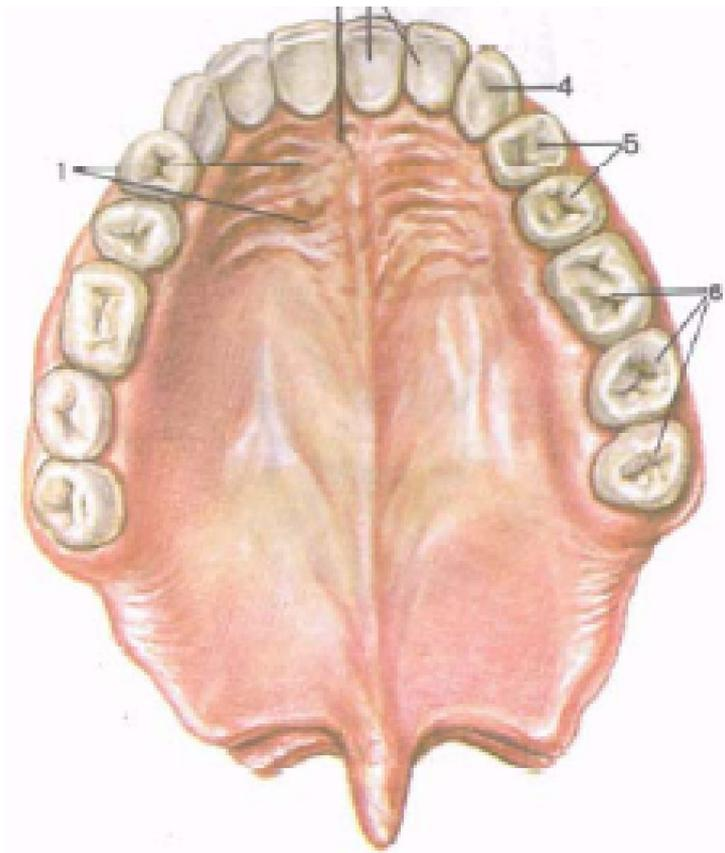

Топографія СЛИННИХ ЗАЛОЗ

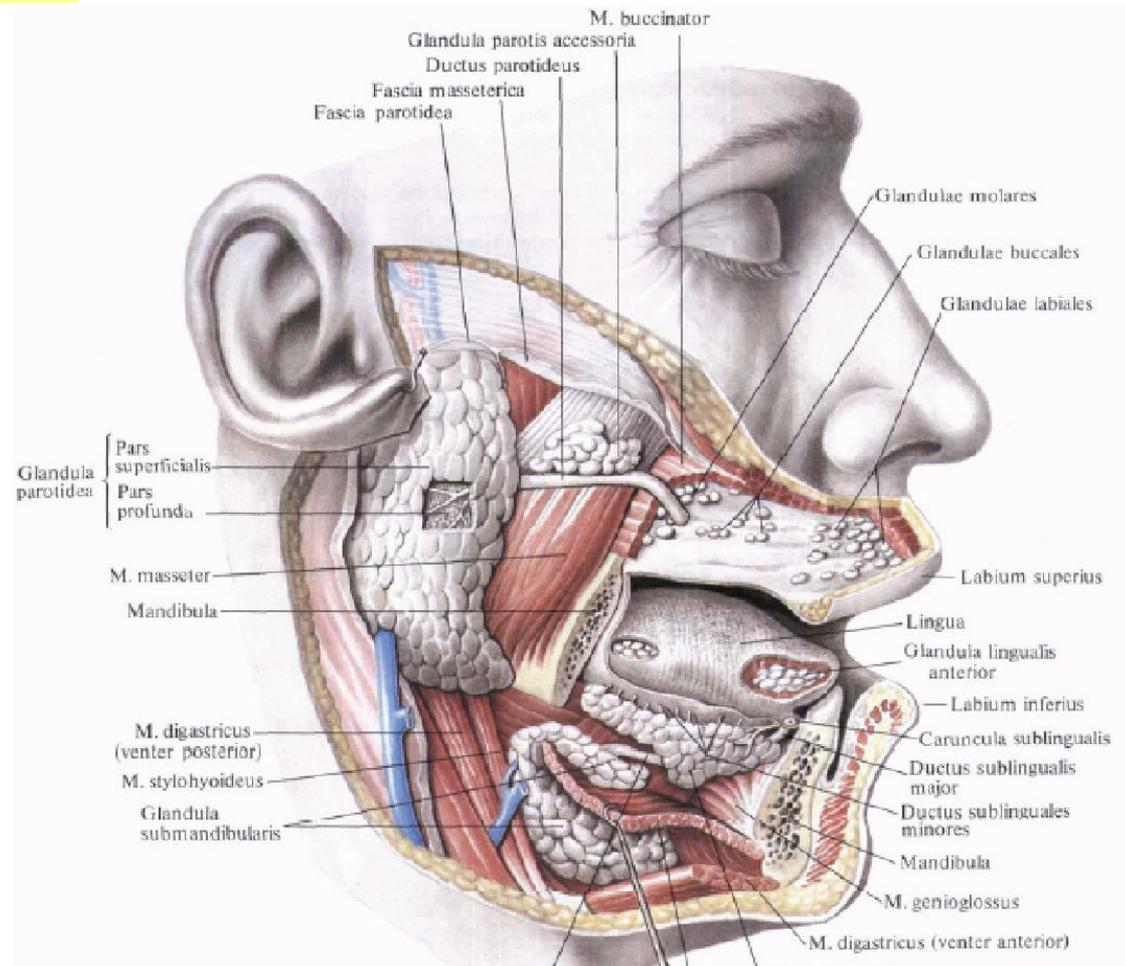

М'язи м'якого піднебіння та язика

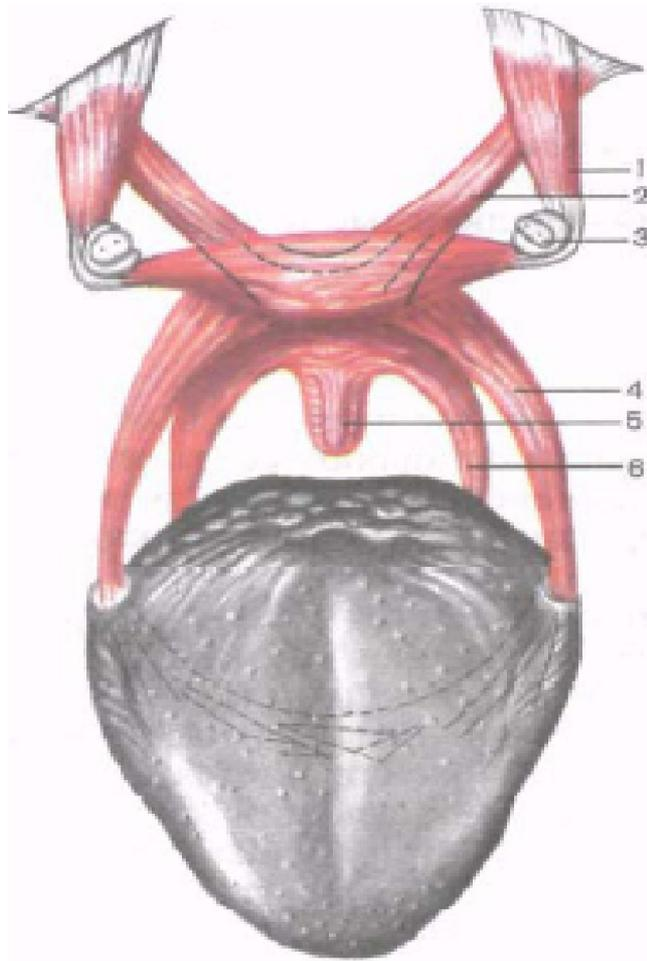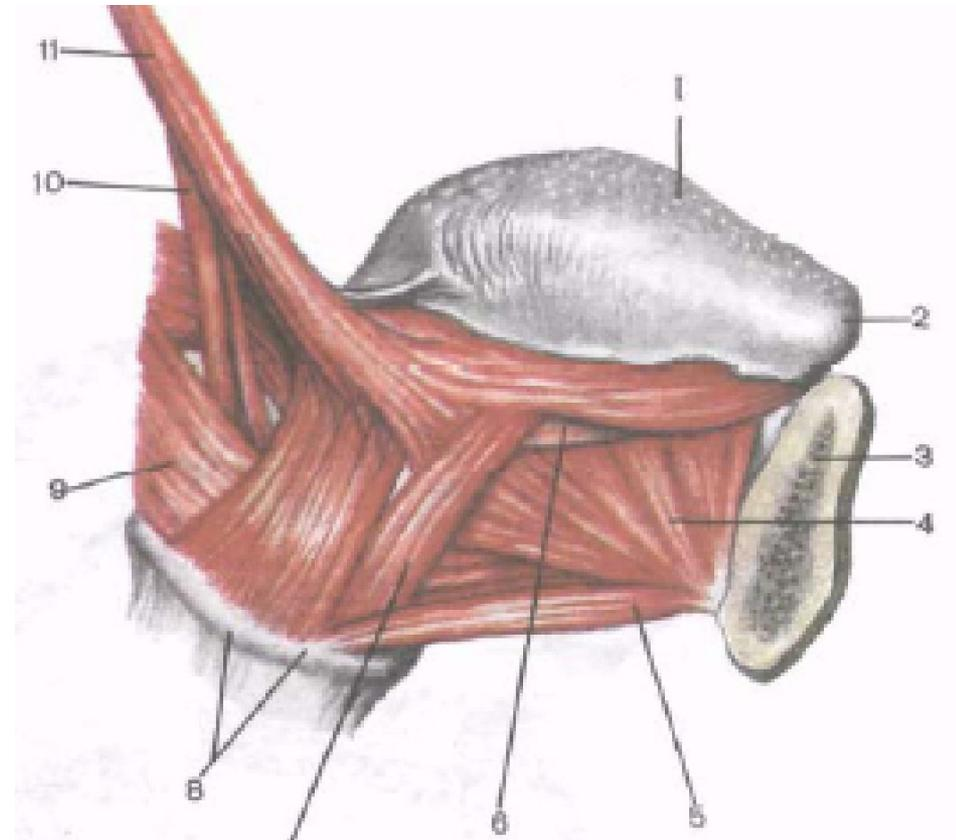

Будова язика

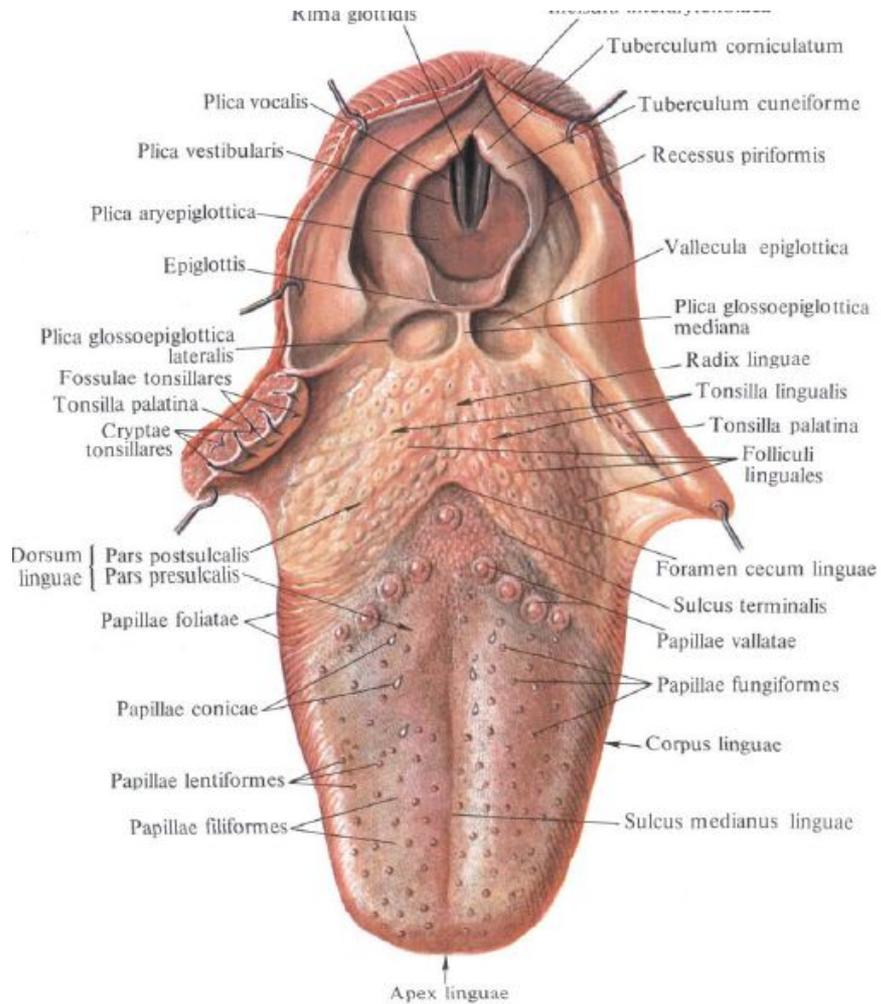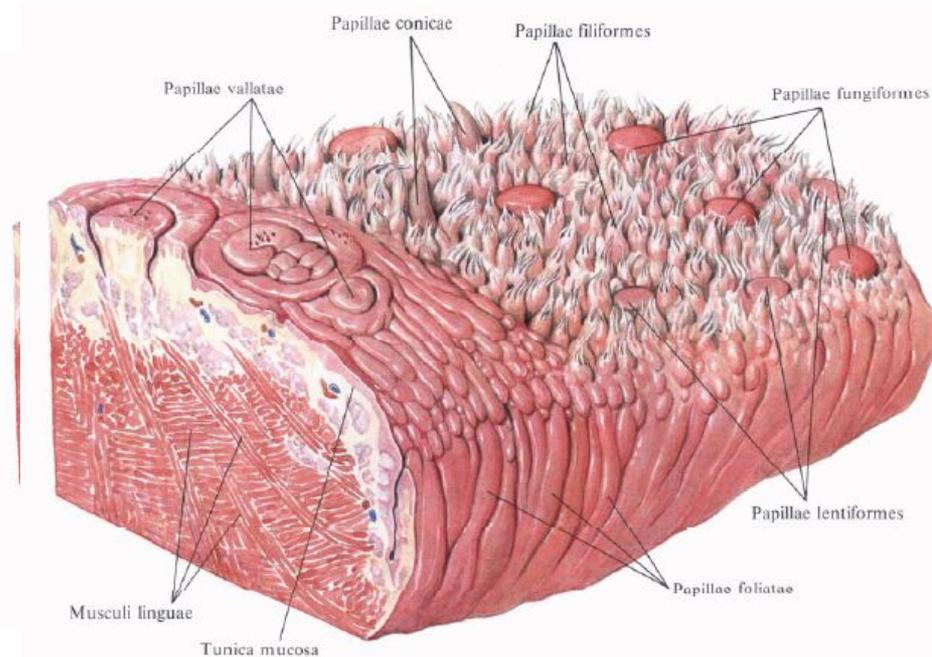

Глотка

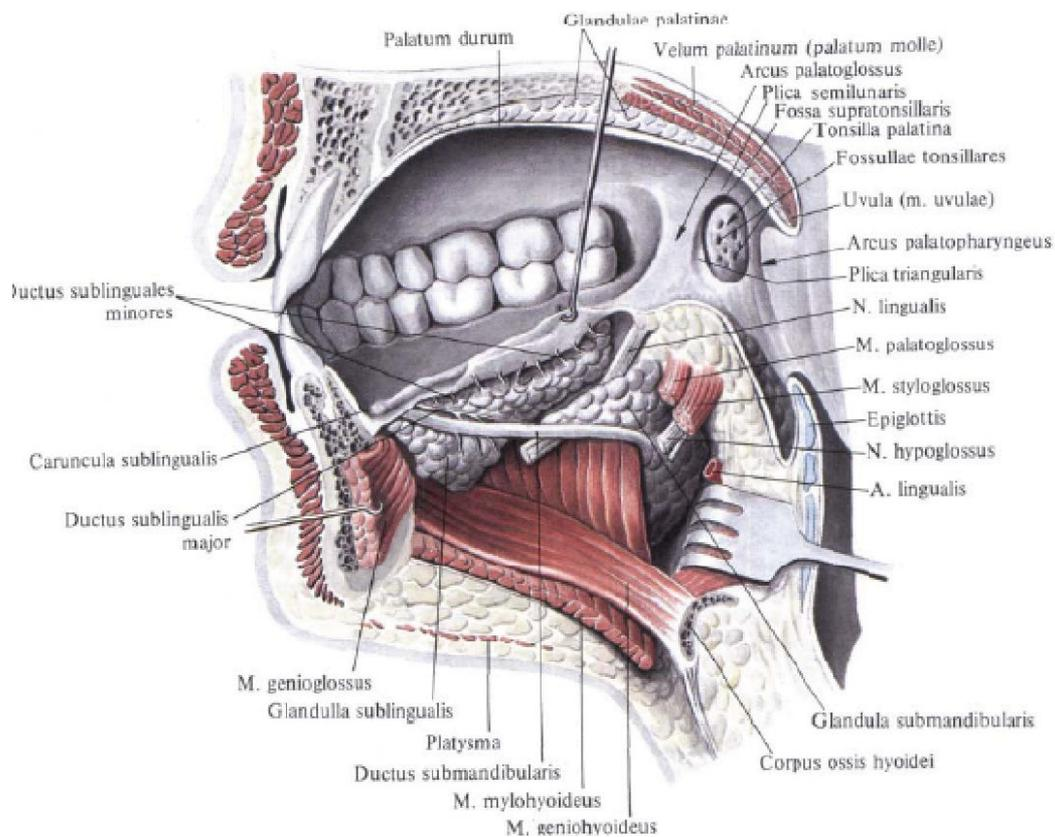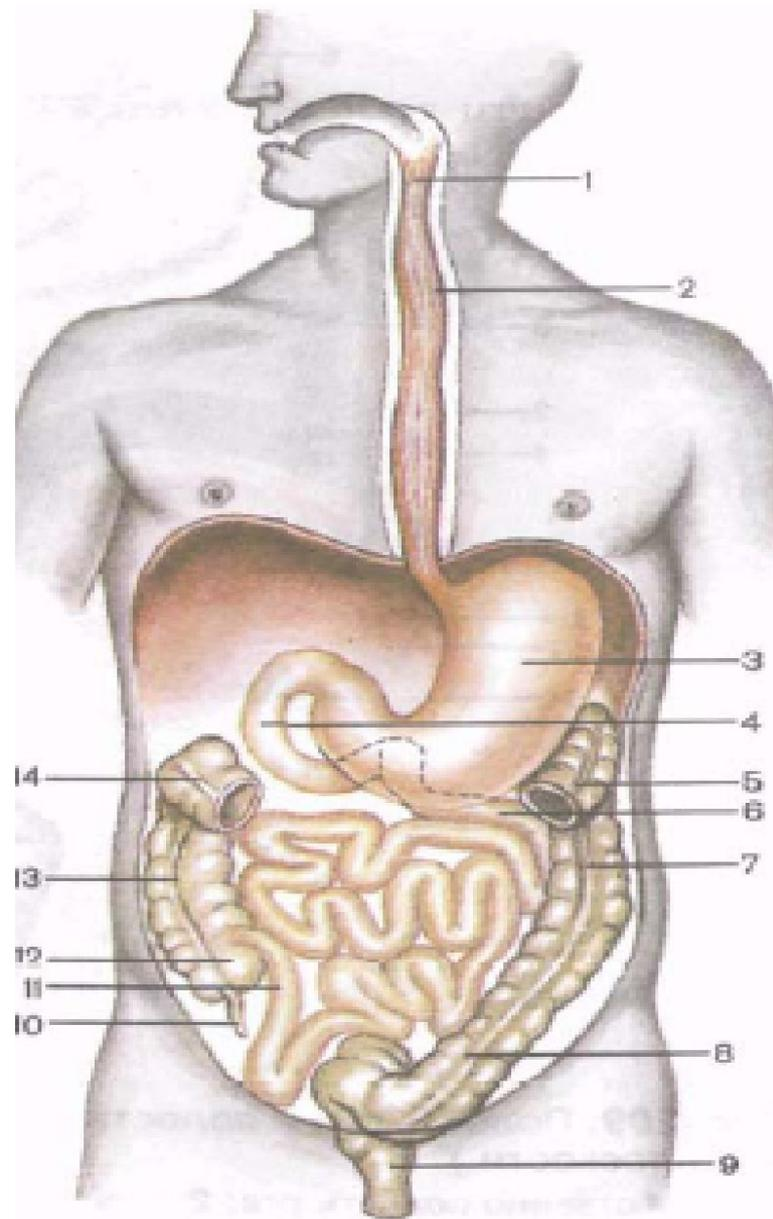

Будова глотки

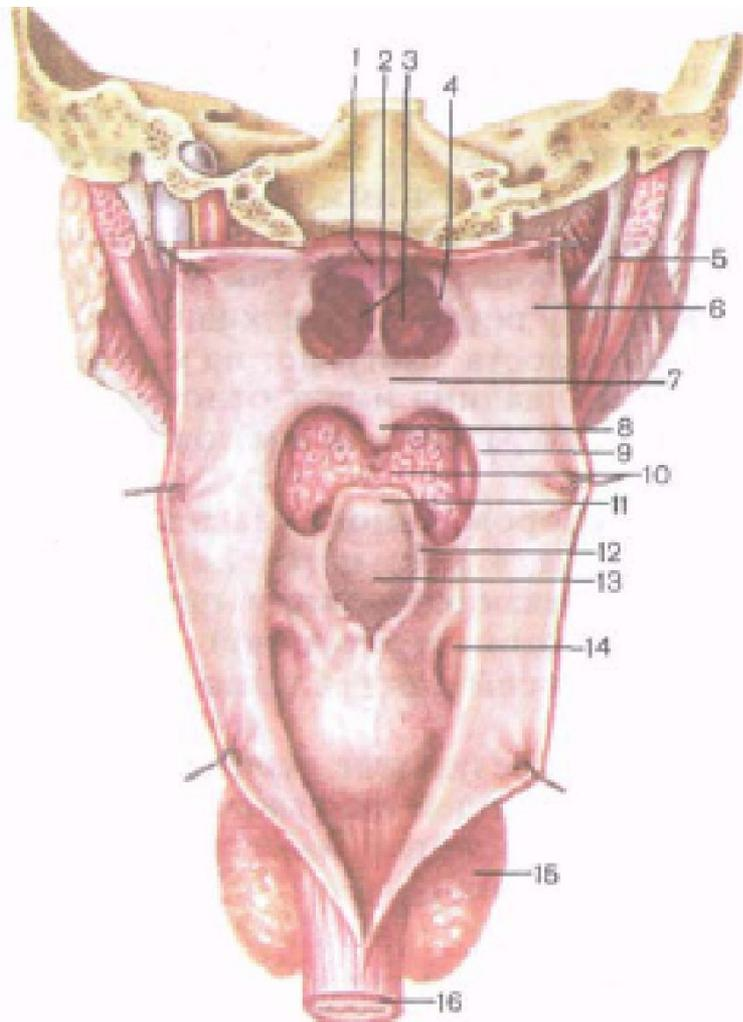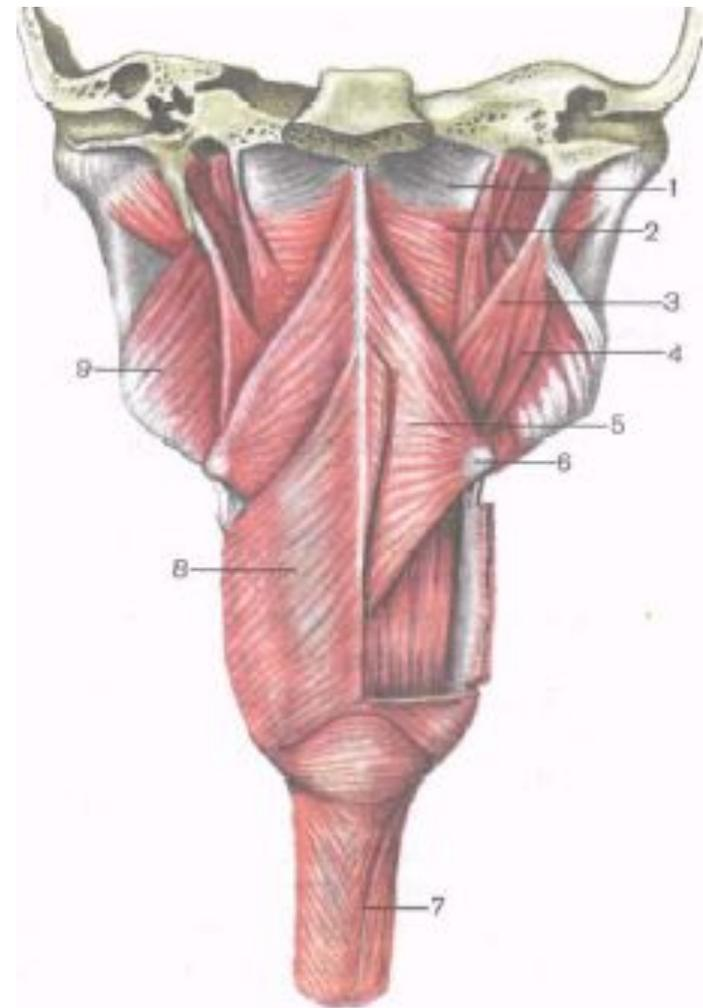

Топографія та будова стравоходу

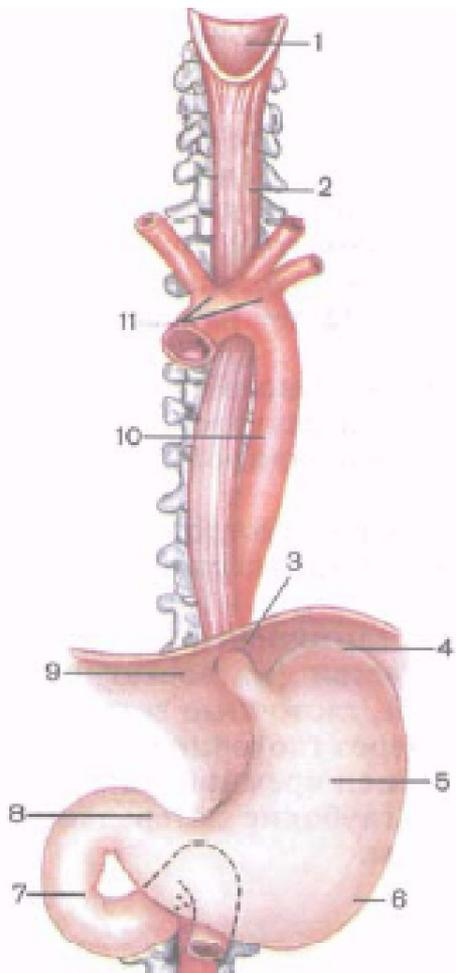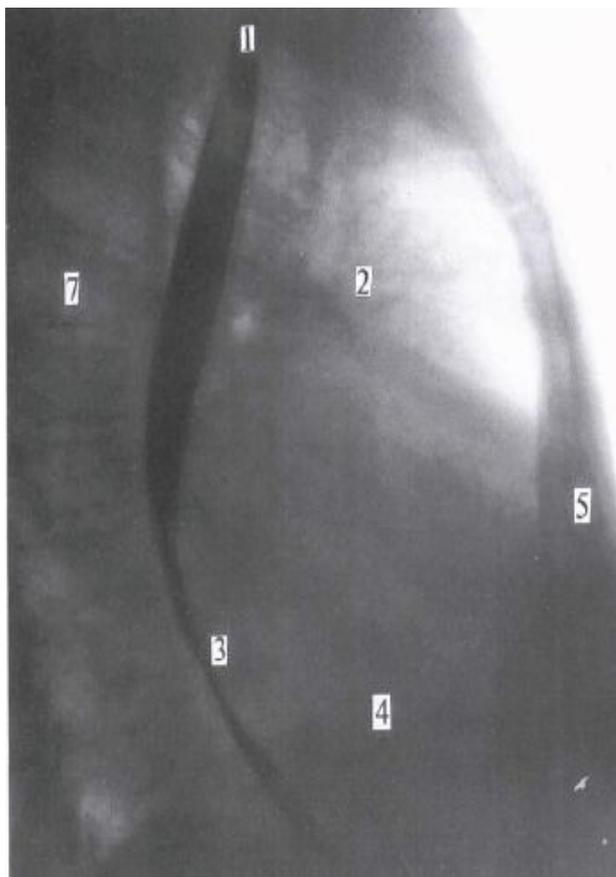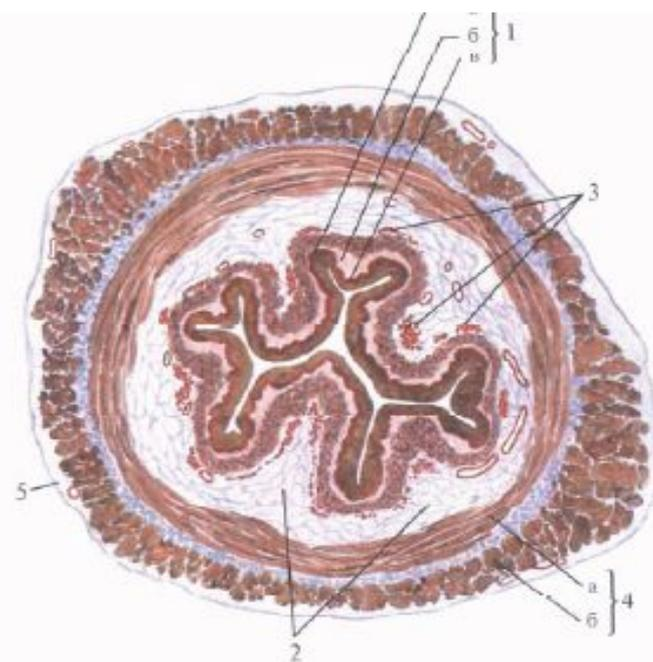

Будова шлунка

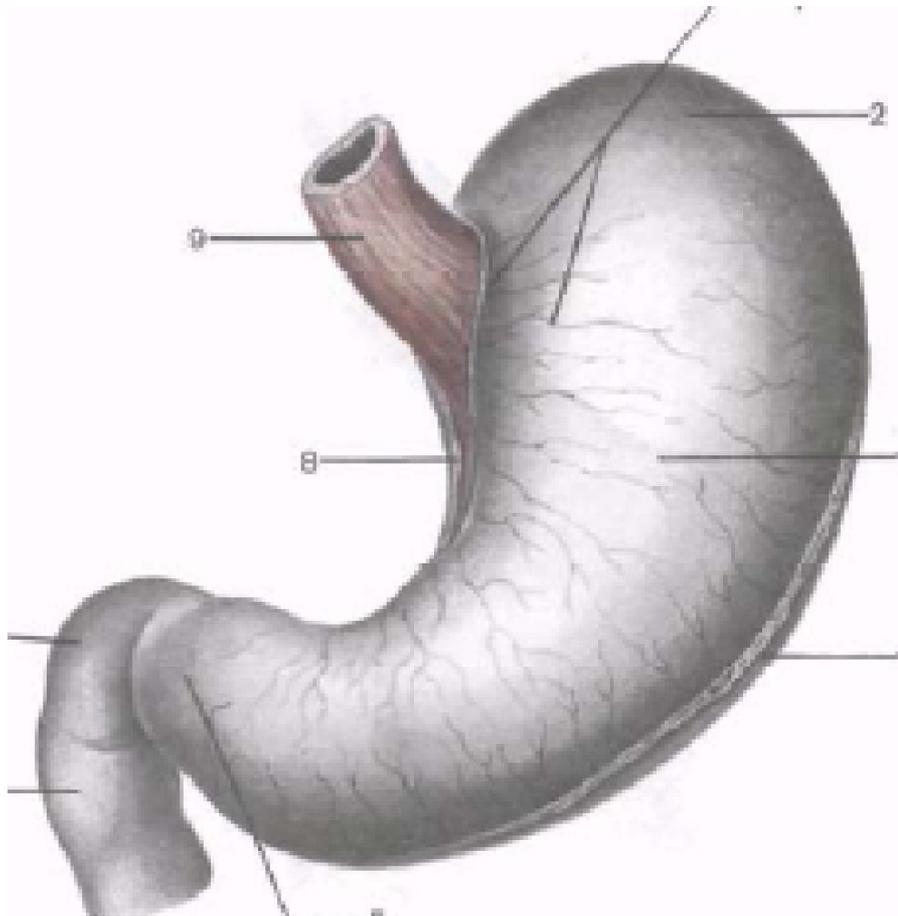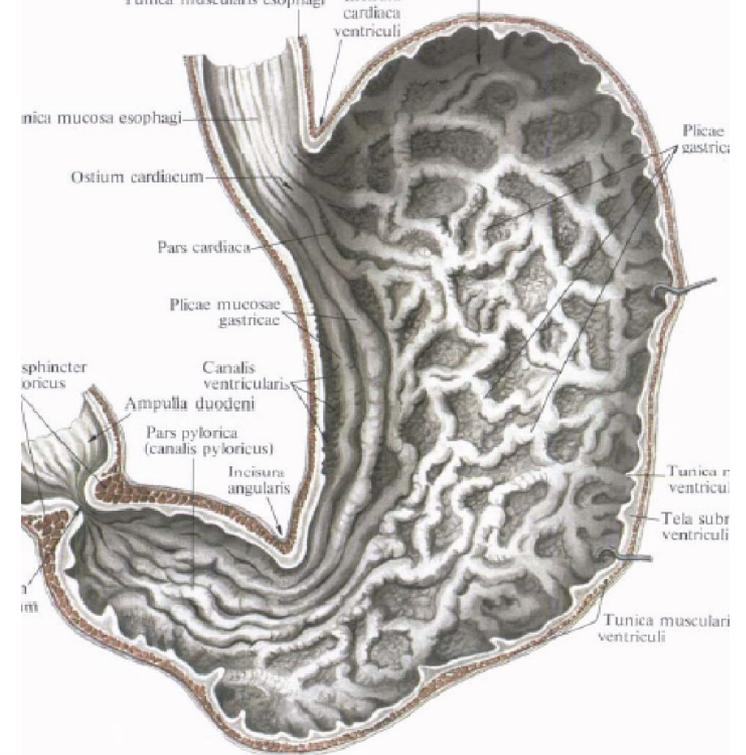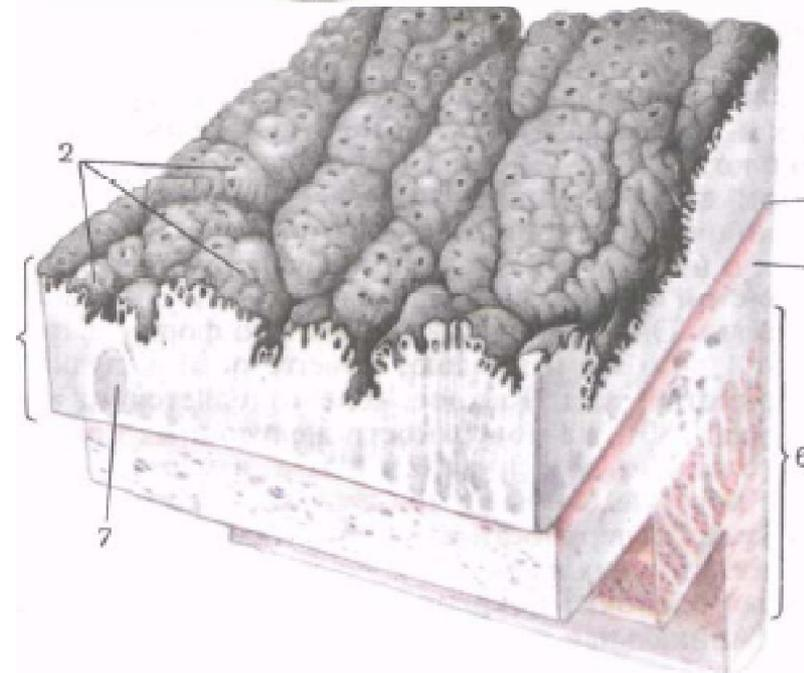

М'язова оболонка шлунку

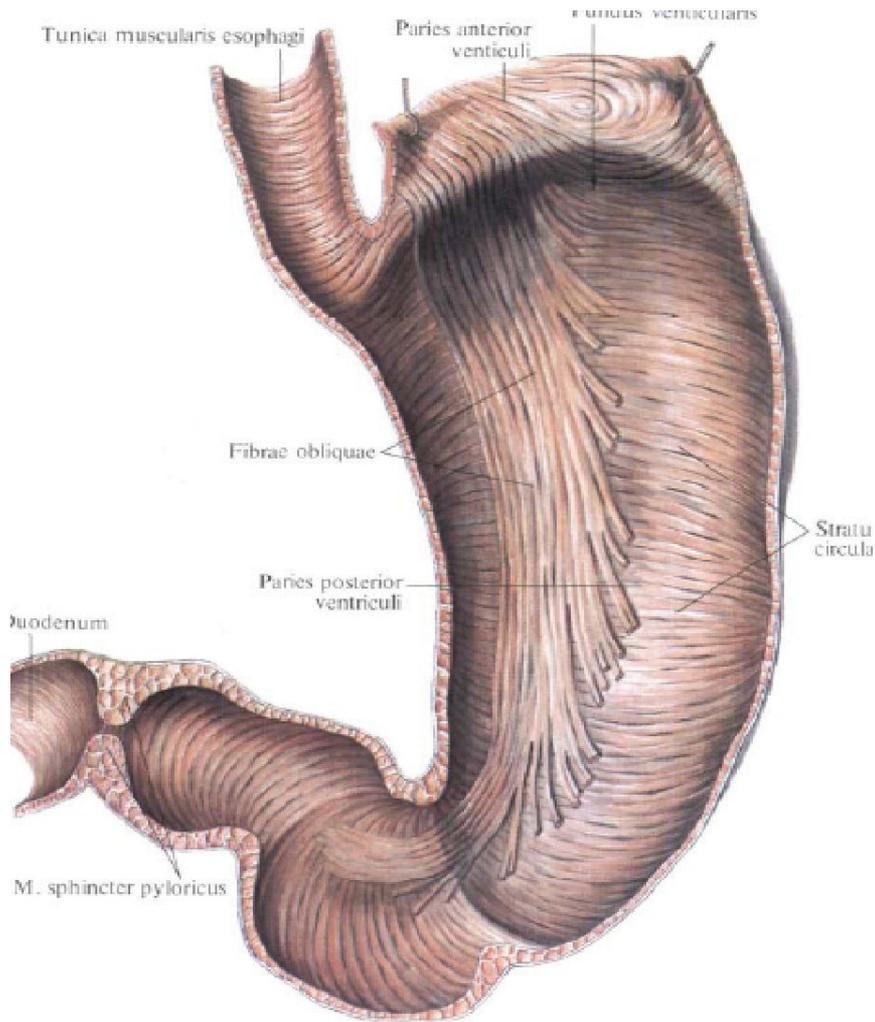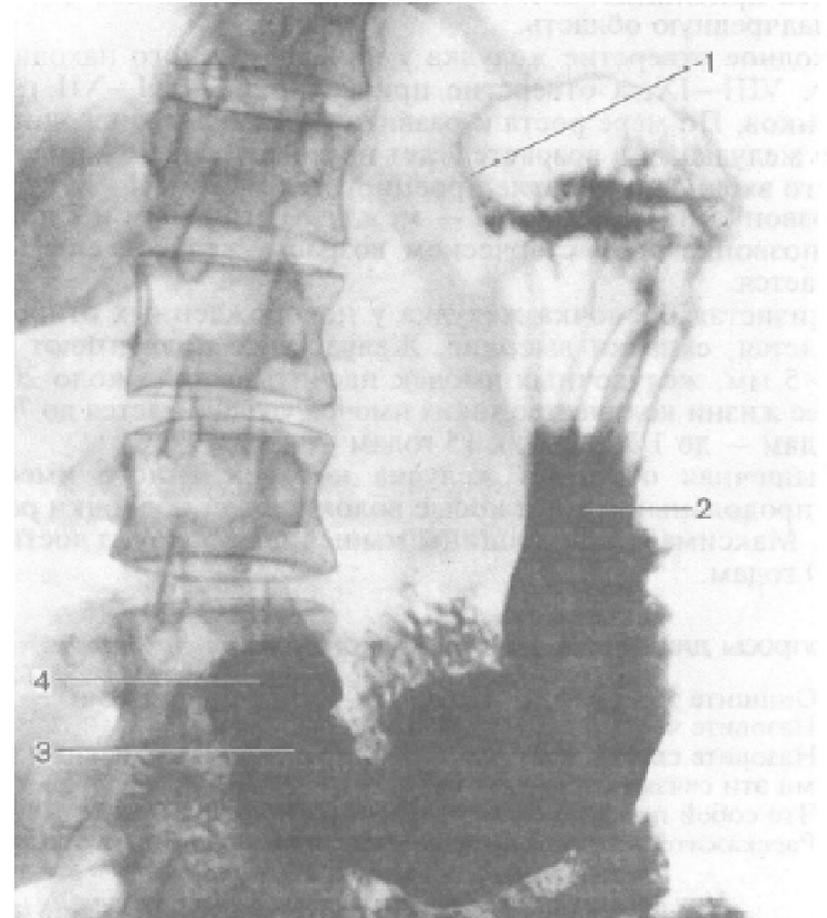

Рентгенологічне дослідження шлунка

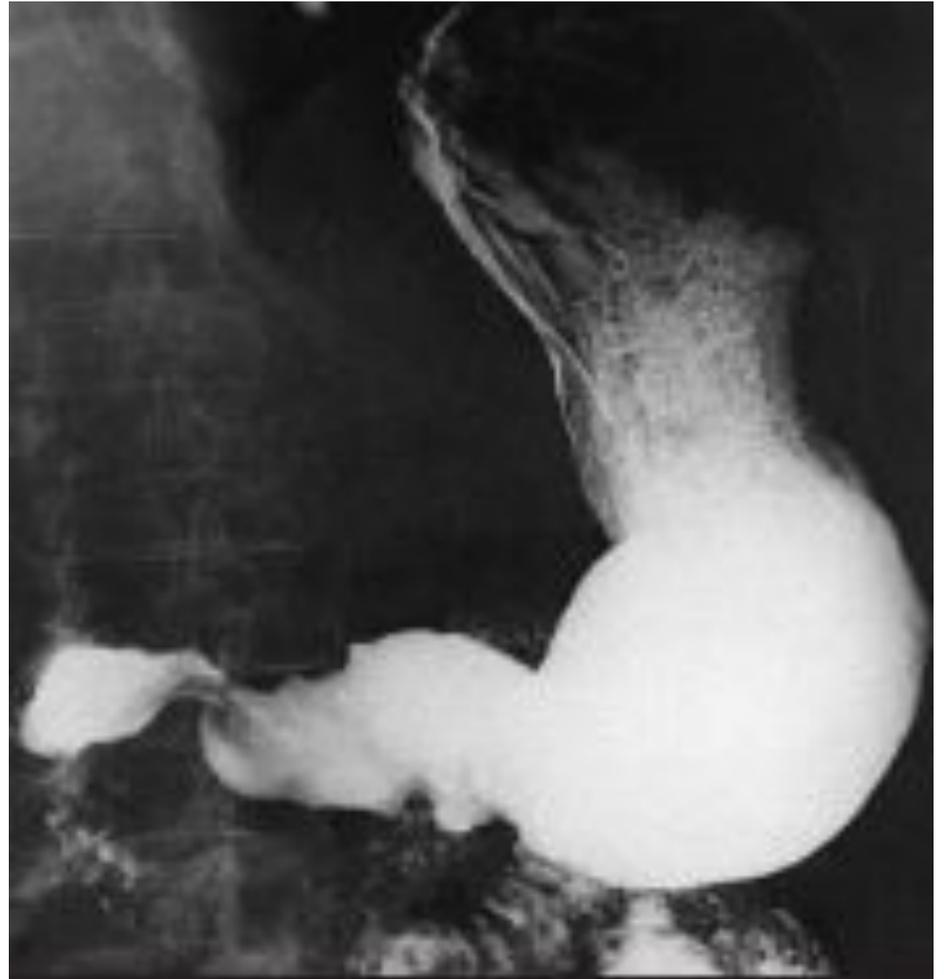

Тонка кишки

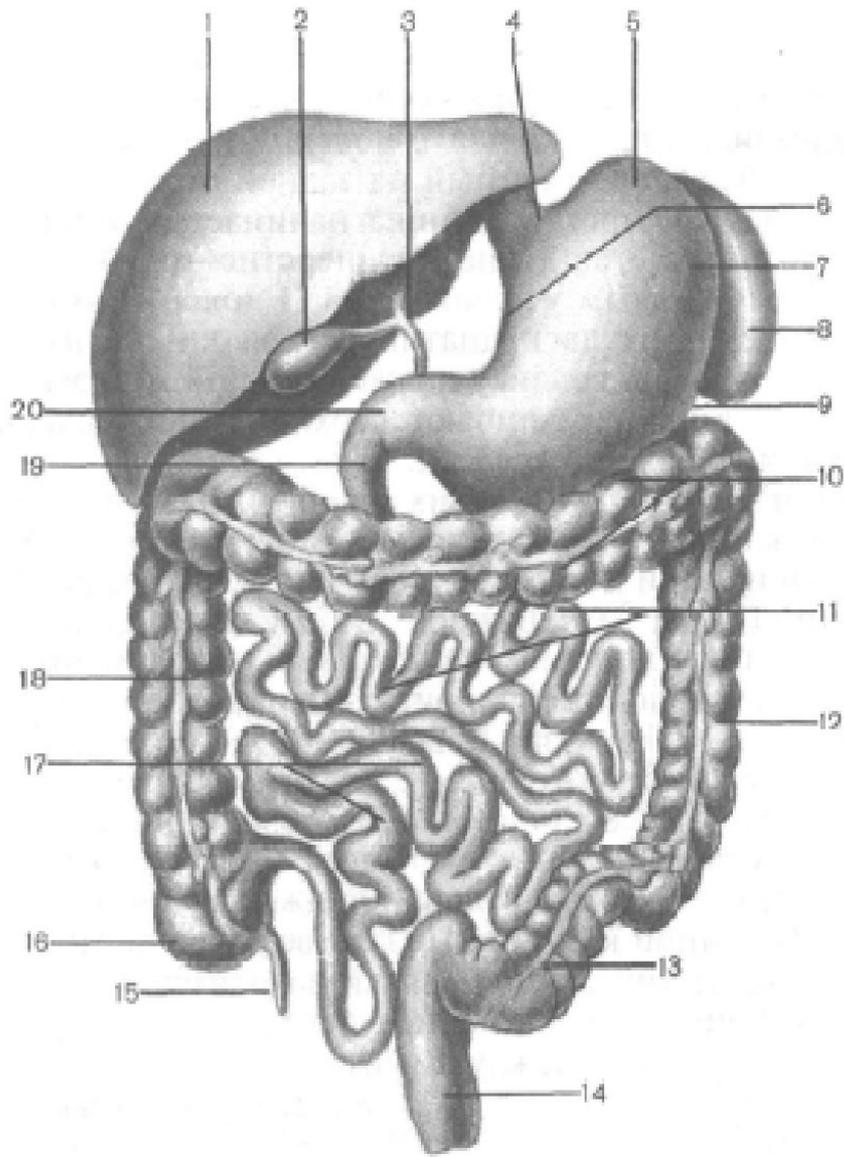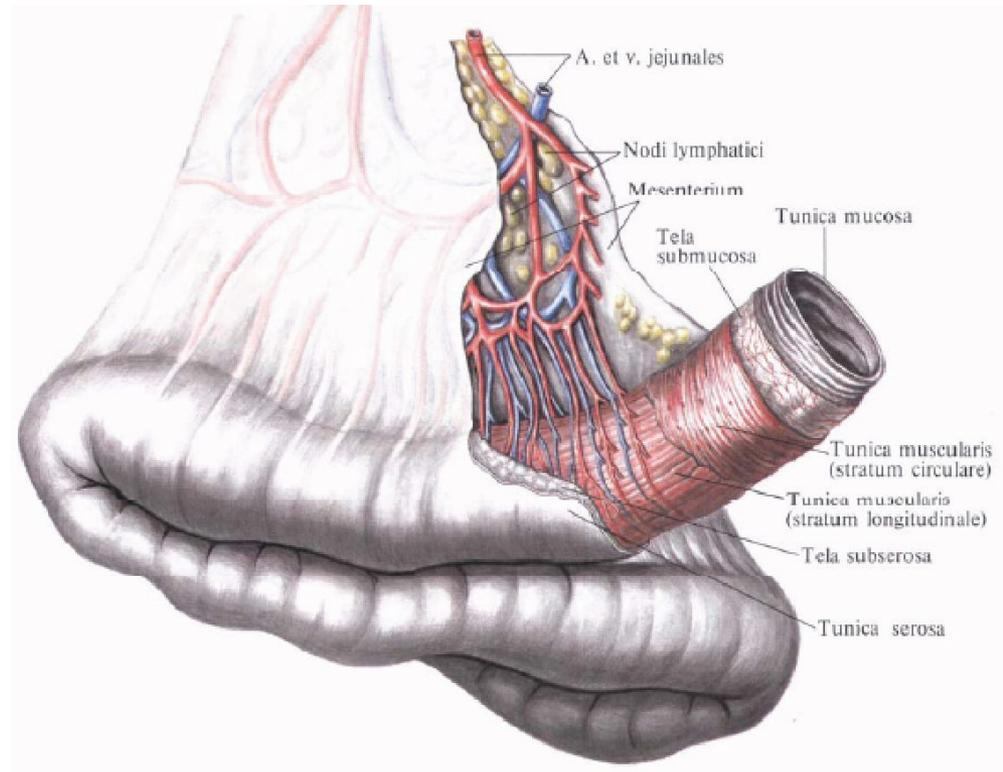

Будова слизової оболонки
кишки та лімфоїдних
бляшок (Пейєра) □

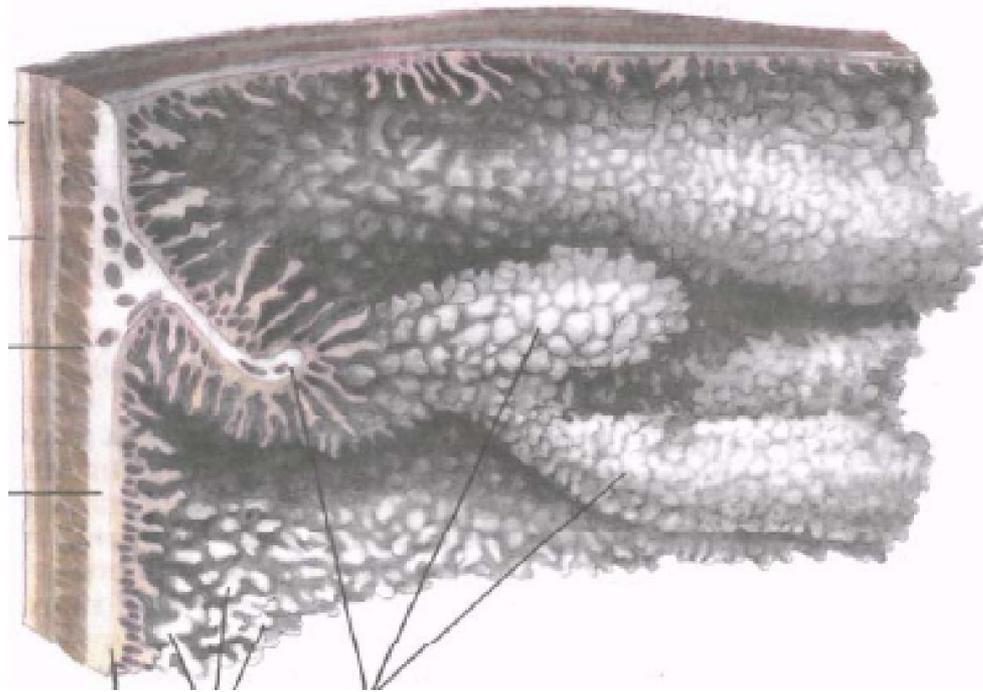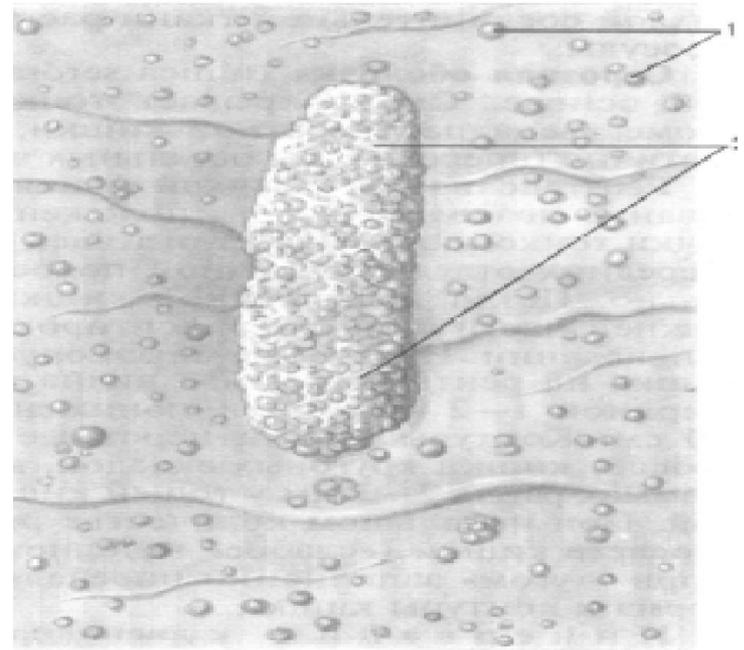

Будова ворсинок слизової оболонки

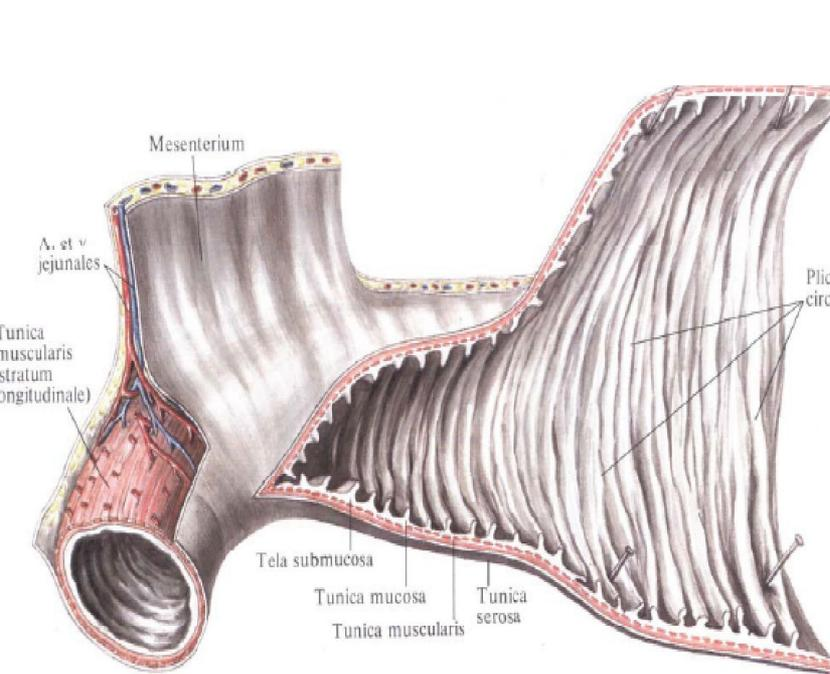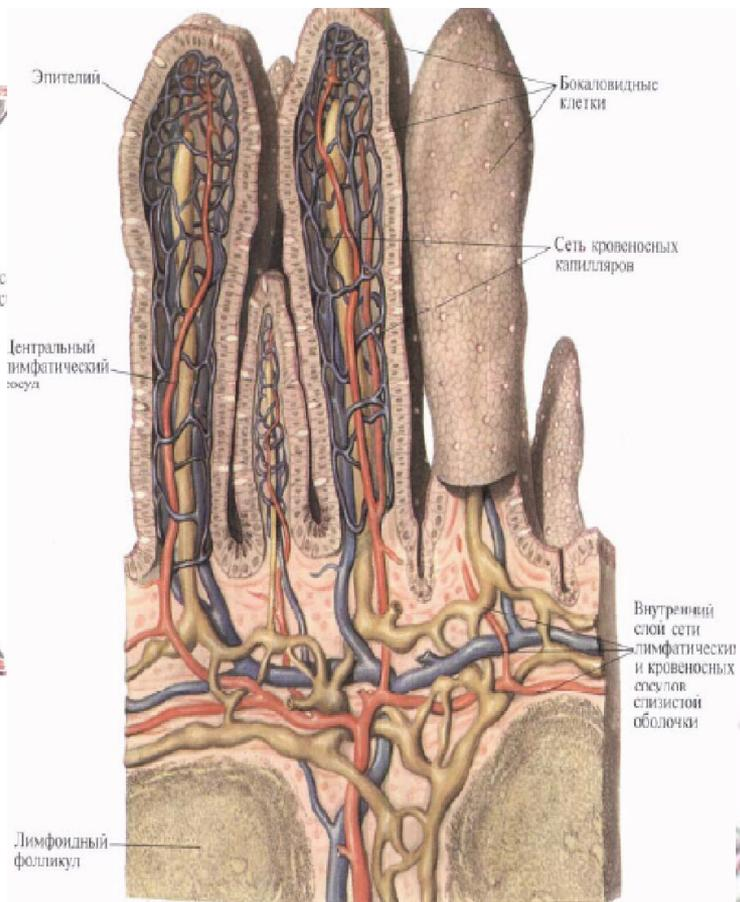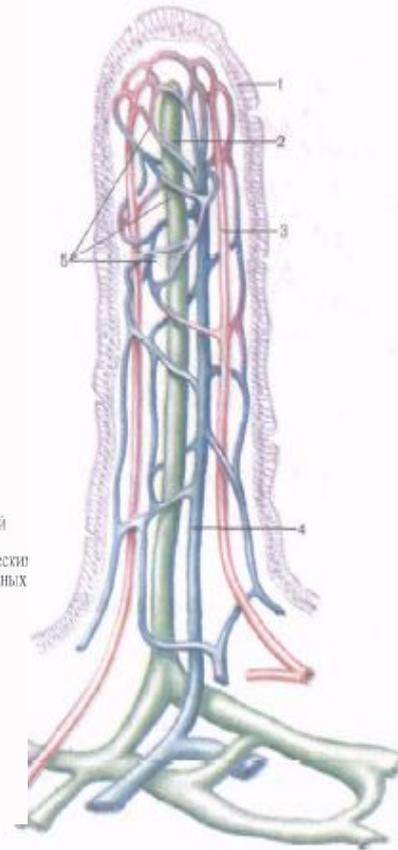

Топографія товстої кишки

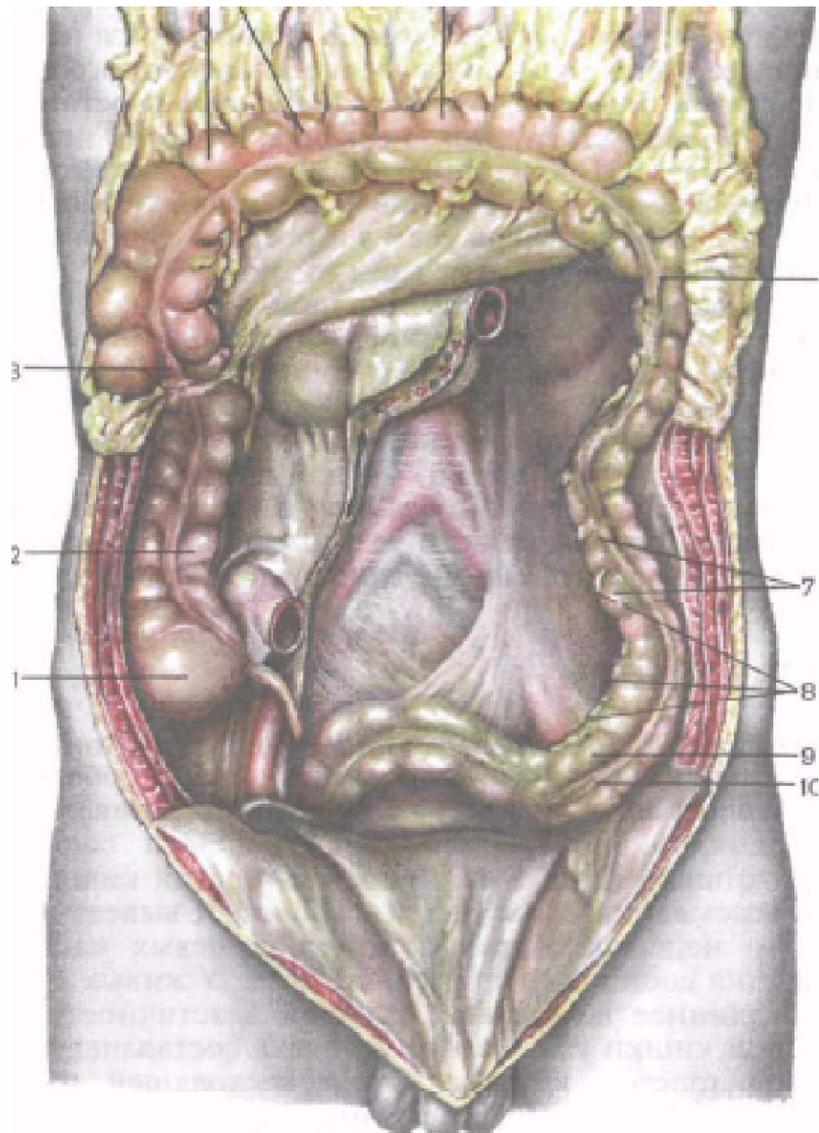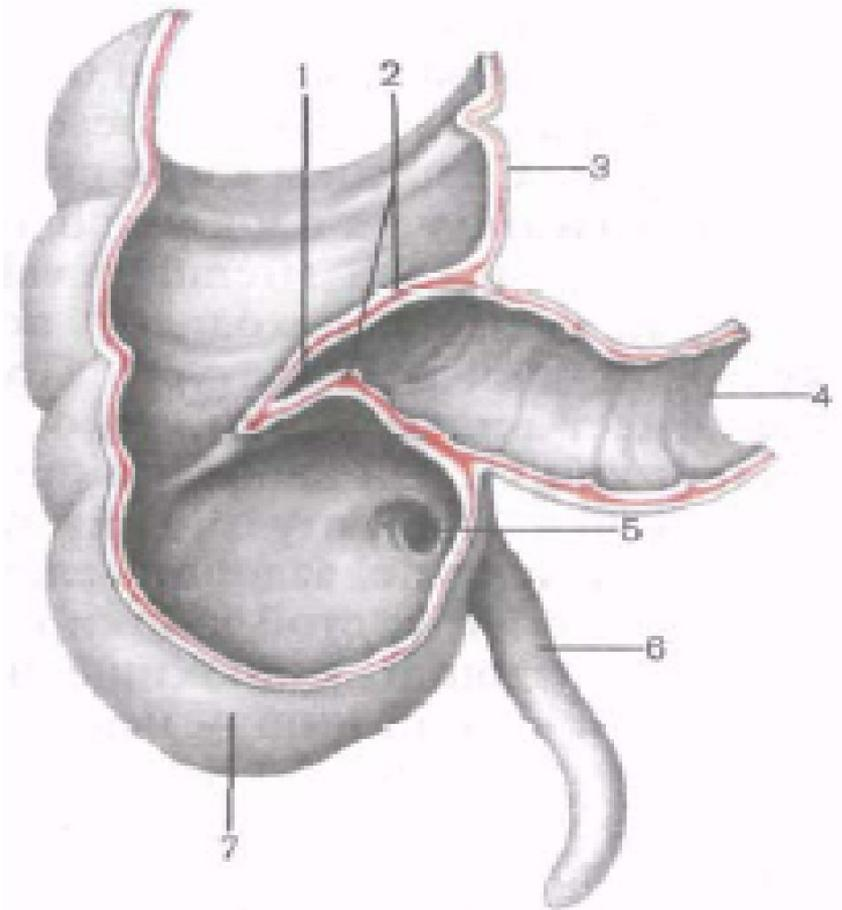

Товста кишка

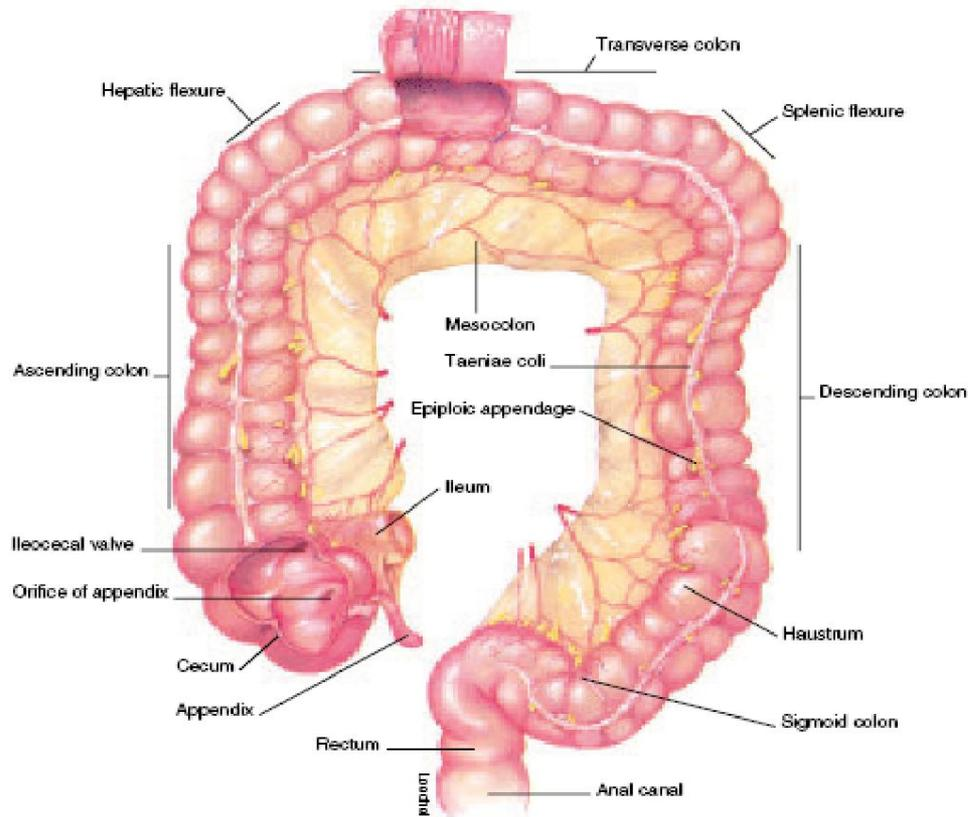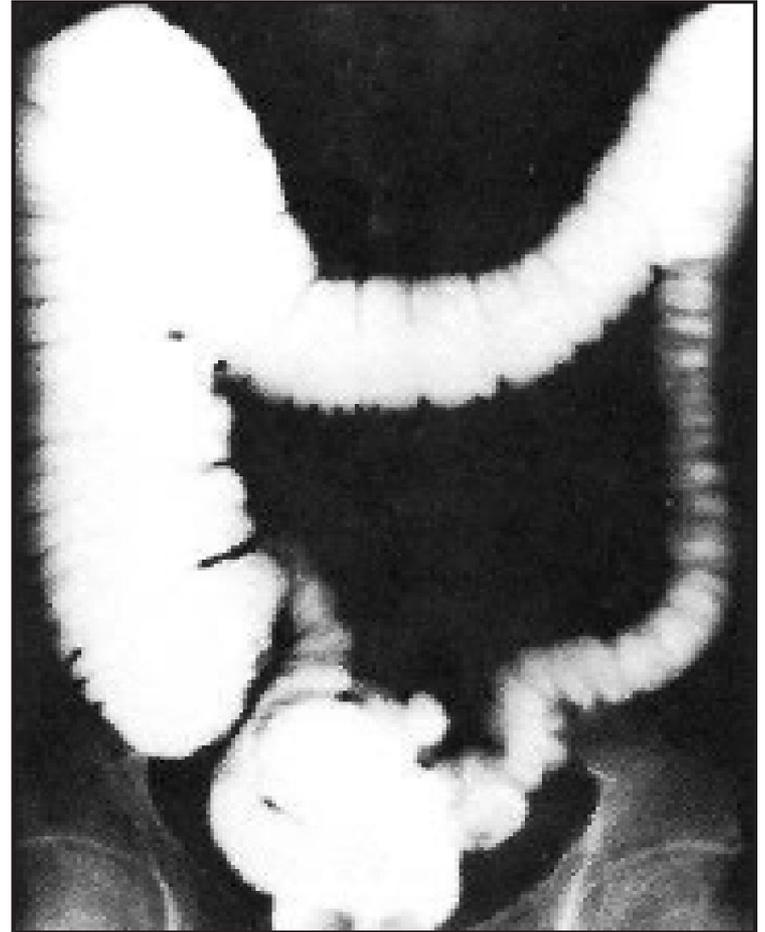

Будова слизової товстої кишки

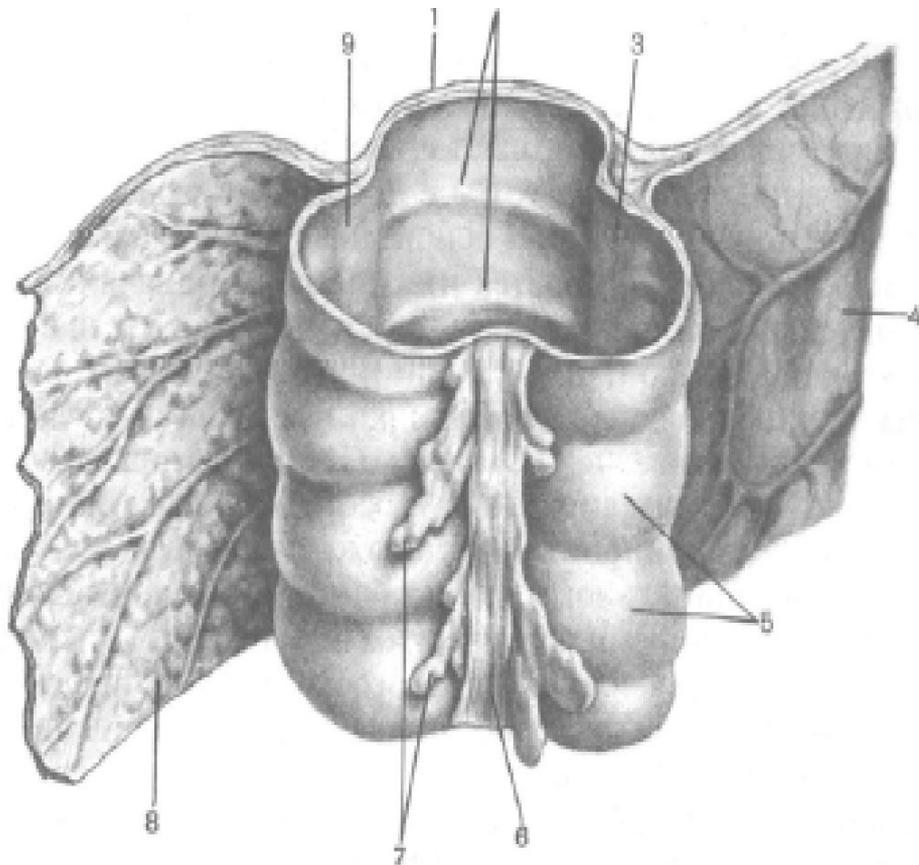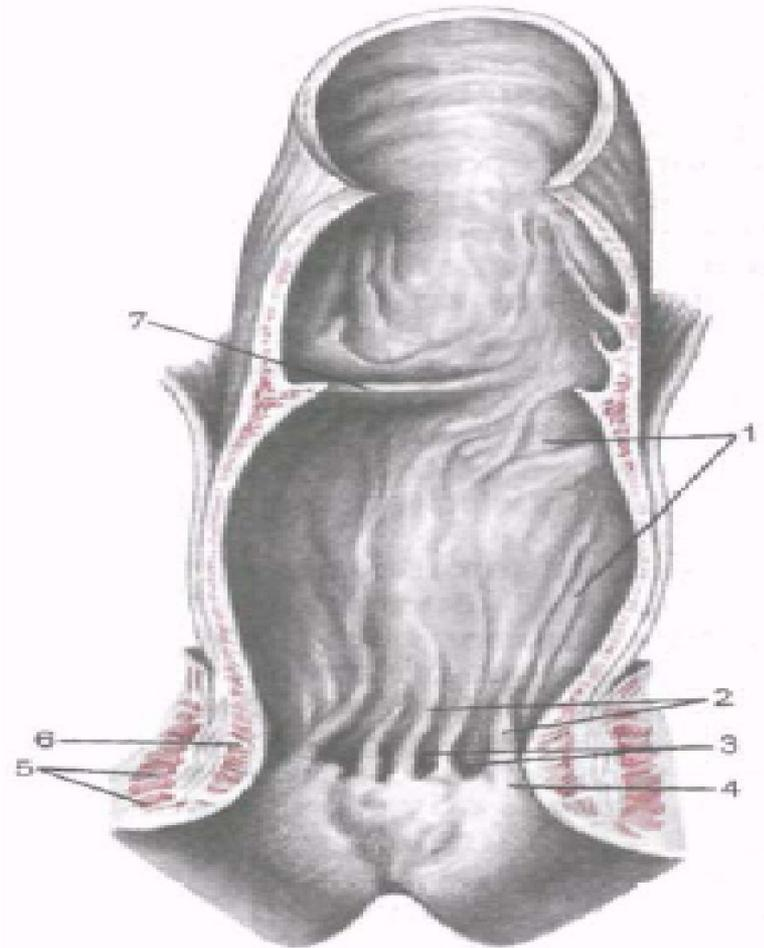

Перехід тонкої кишки в товсту

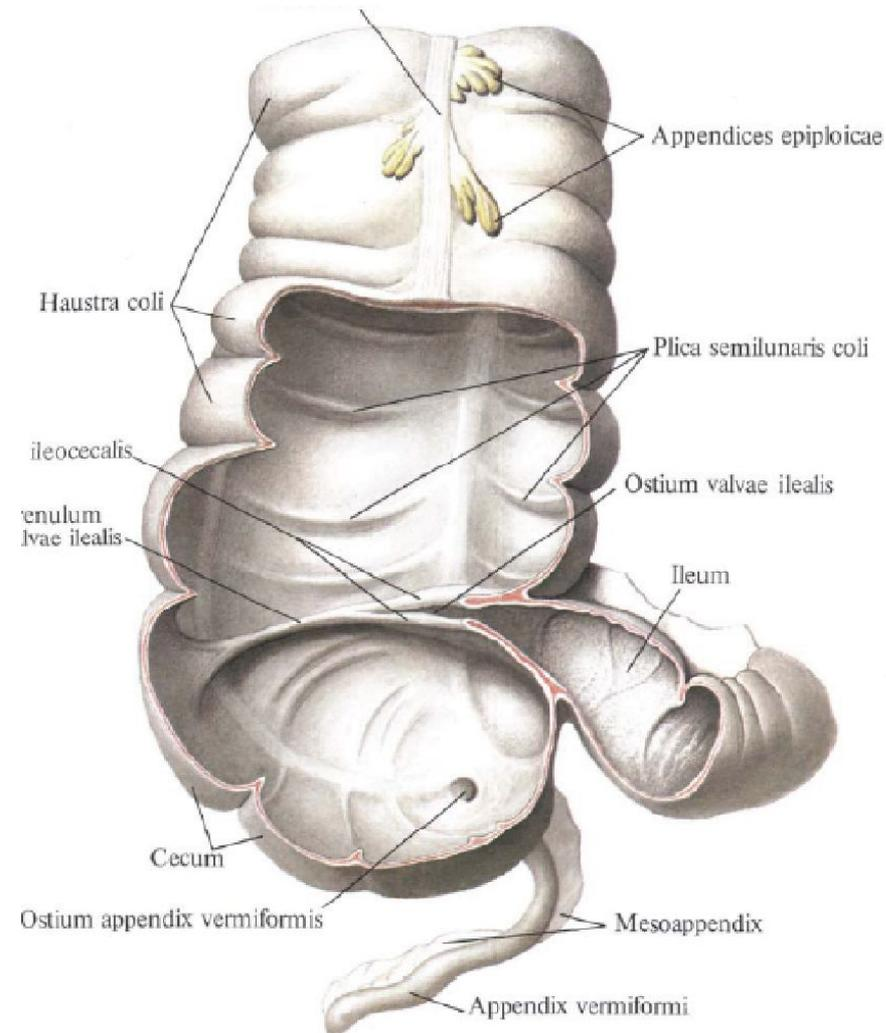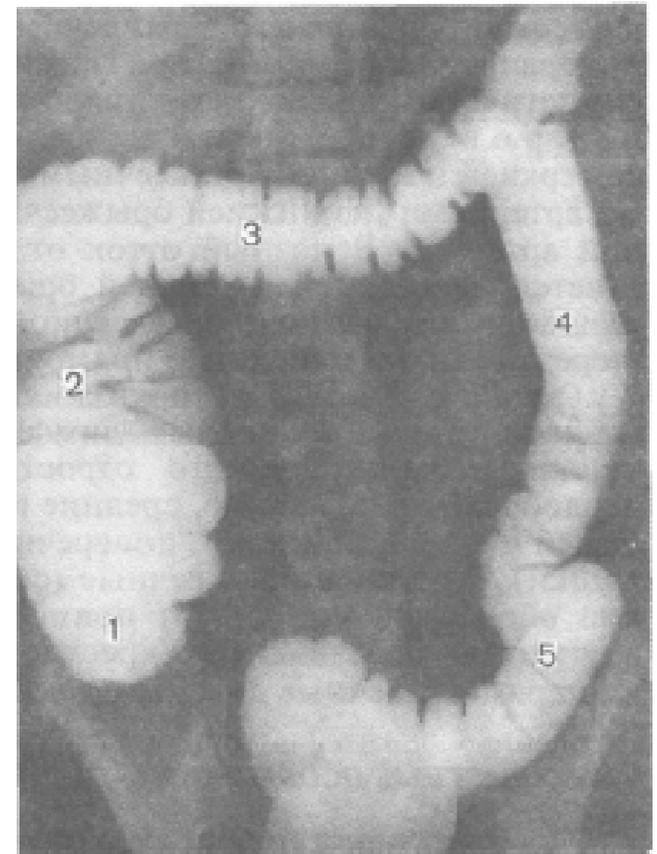

Пряма кишка

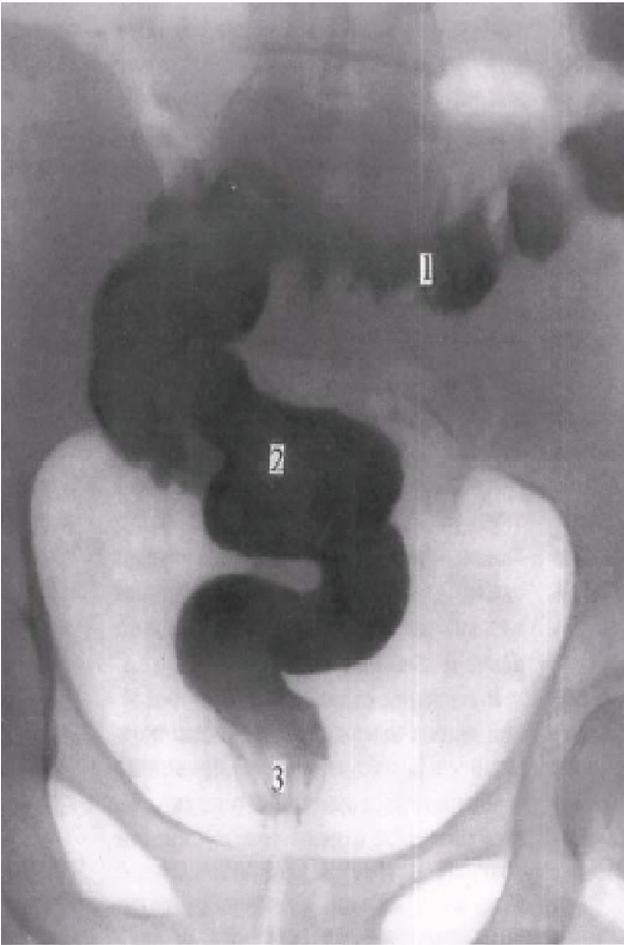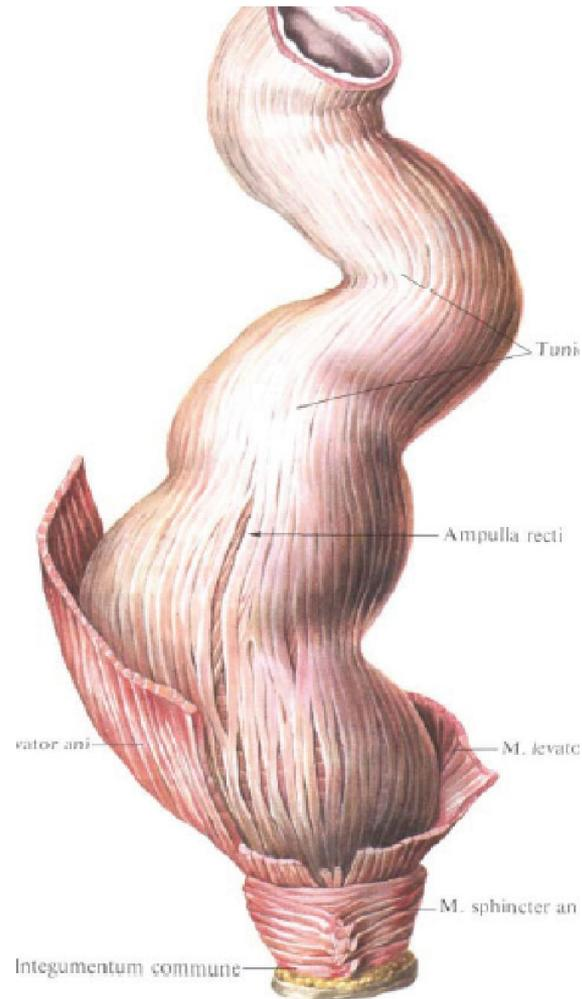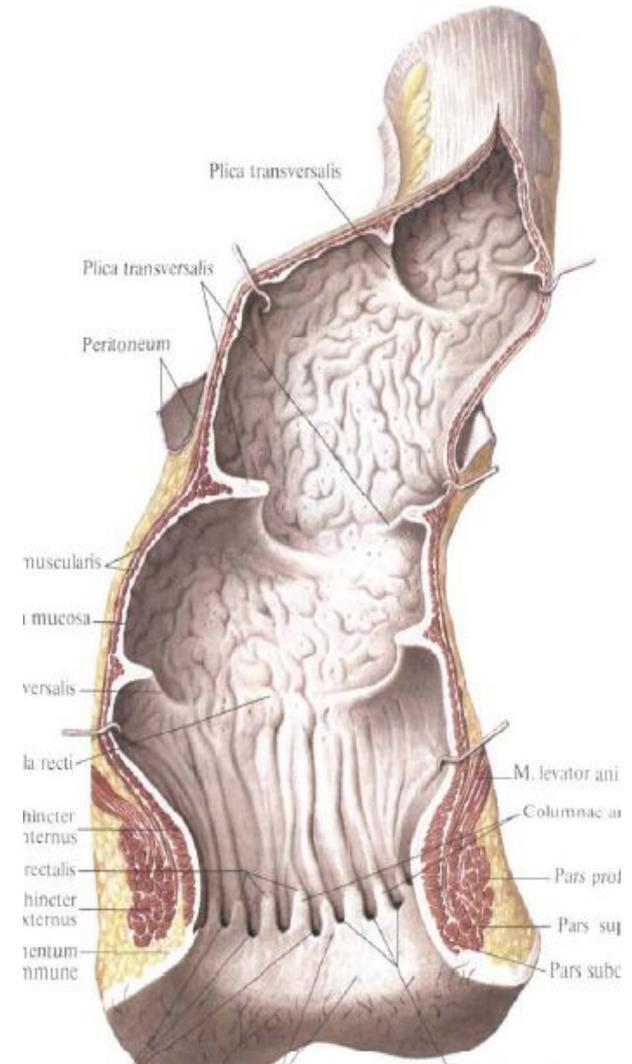

Будова очеревини

□ на сагітальному
та поперечному
розрізах □

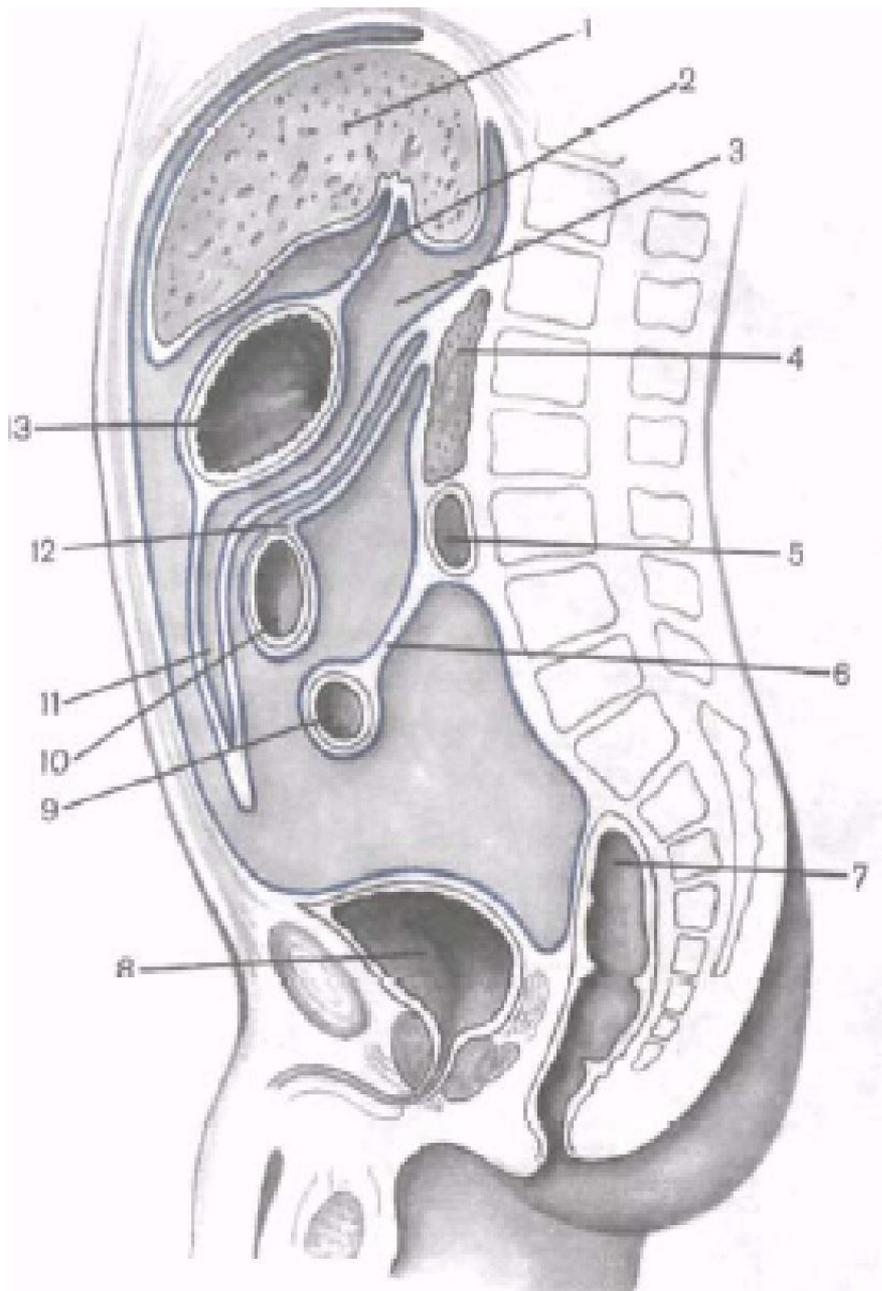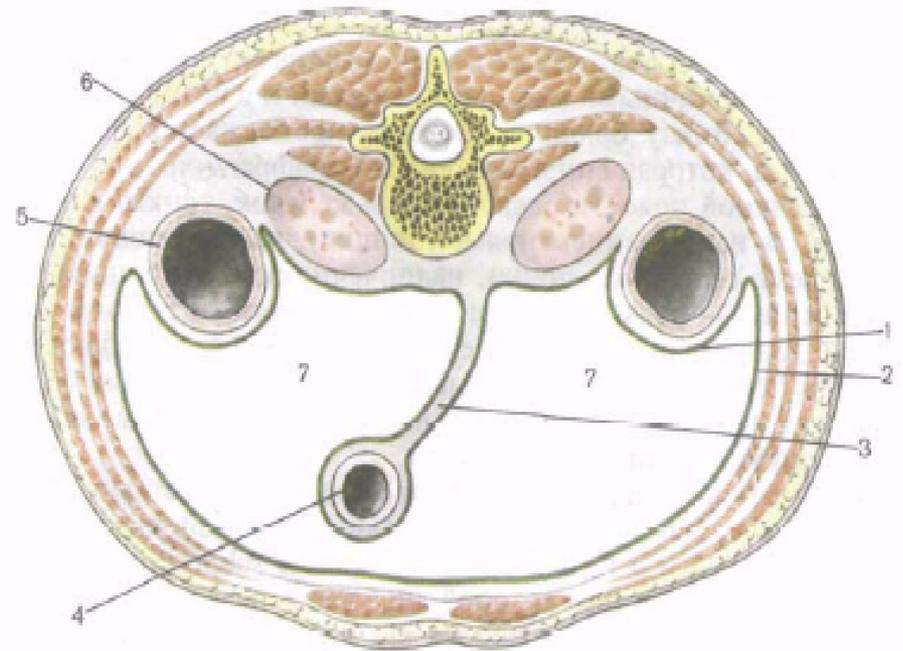

Будова очеревини

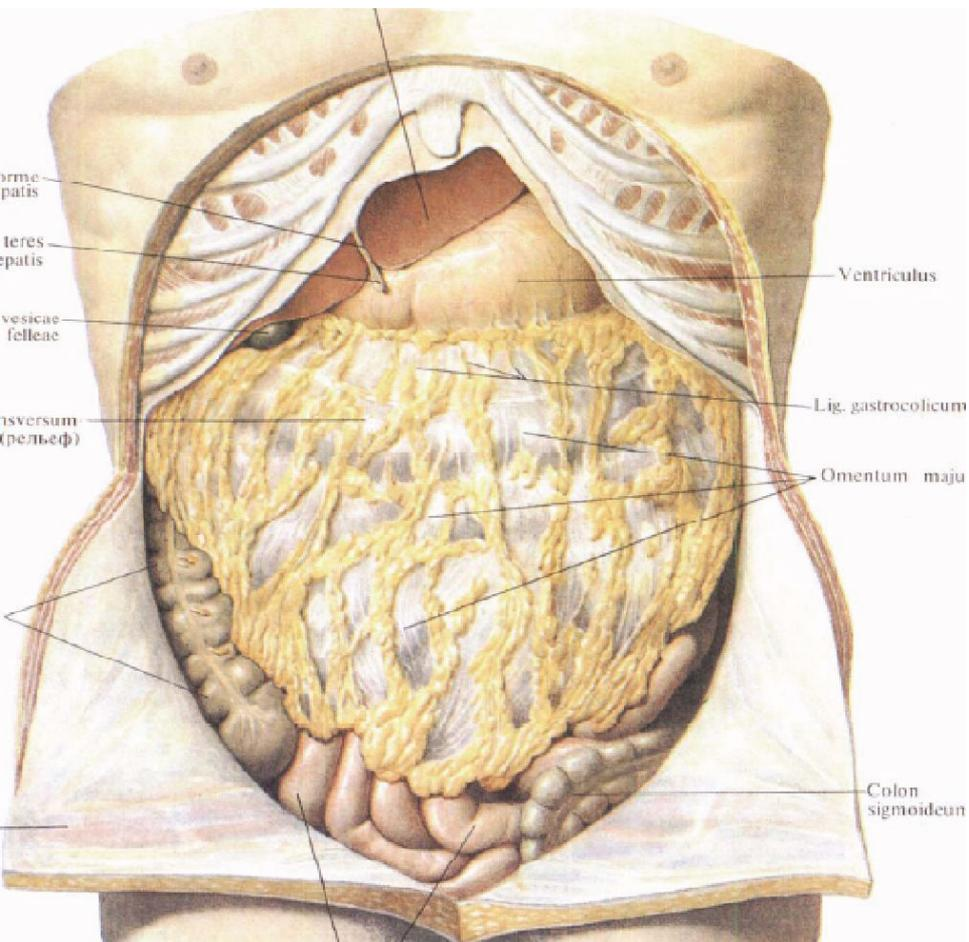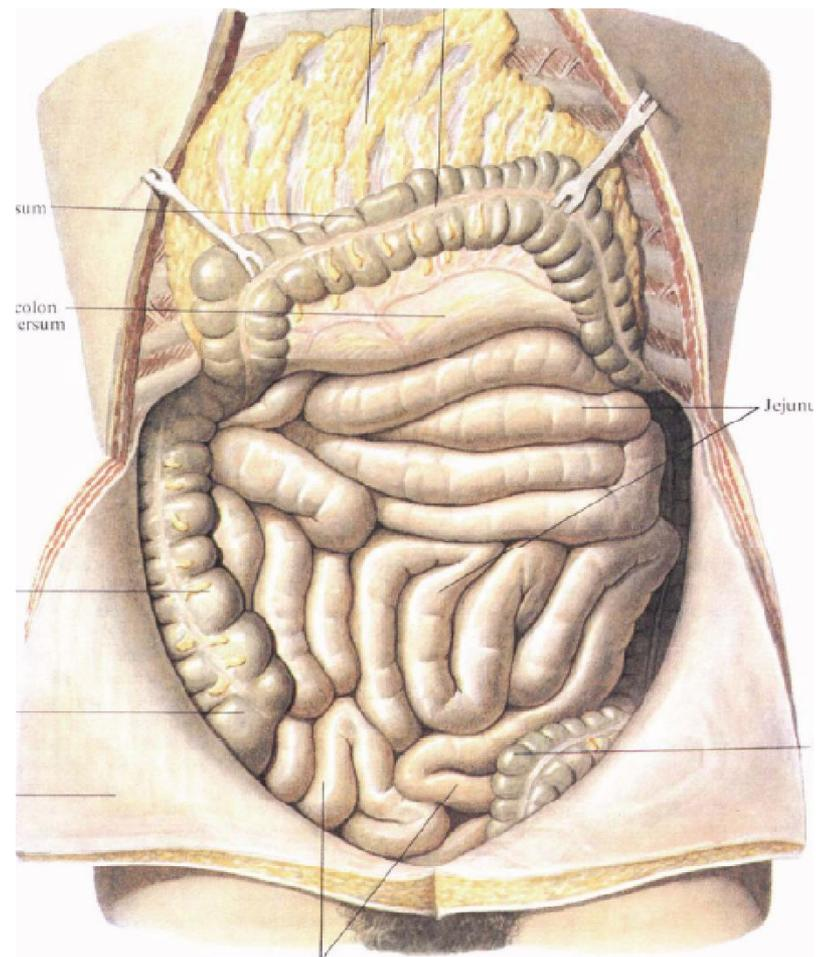

Зв'язки очеревини та корні бриж

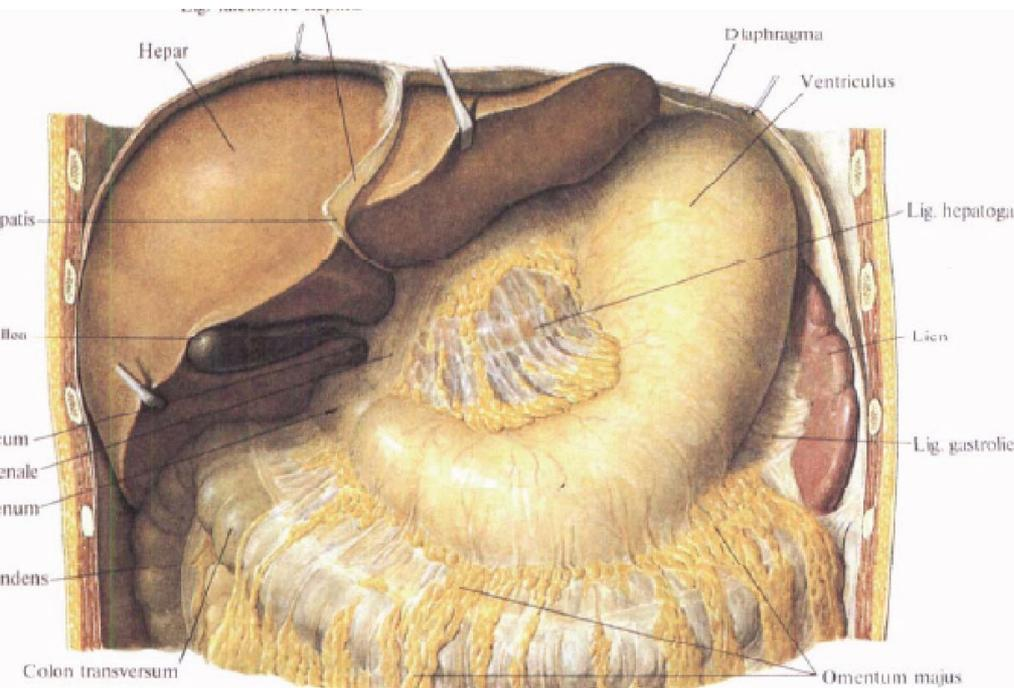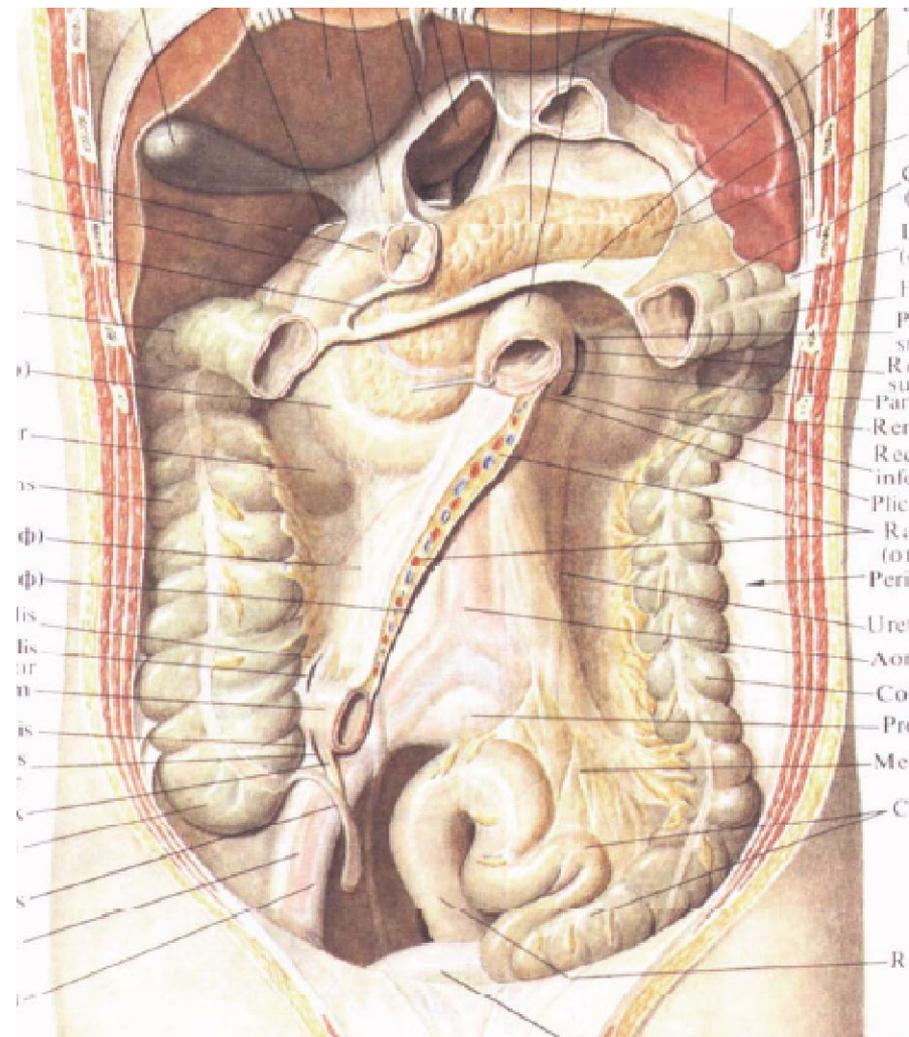

Зв'язки, кармани, канали очеревини

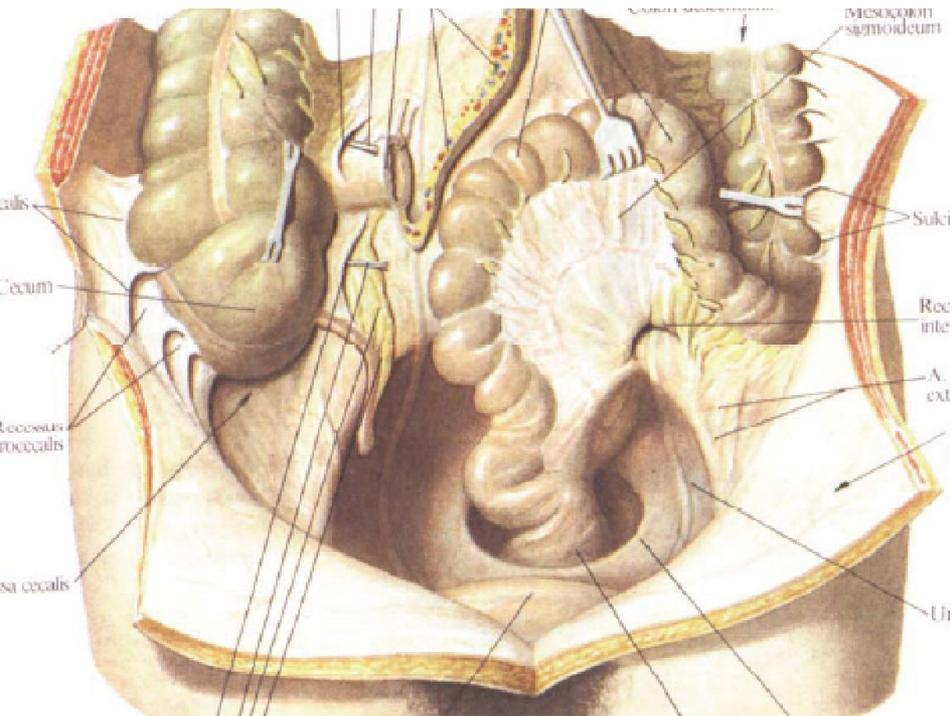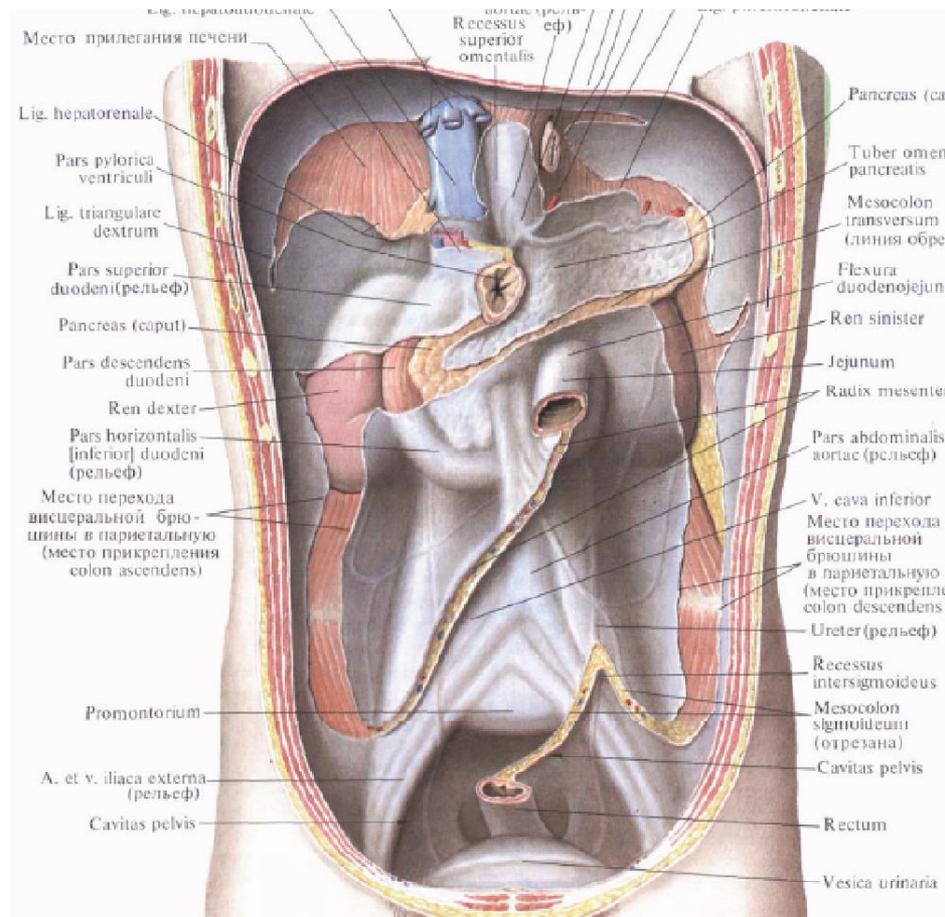

Поперечні розрізи черевної порожнини

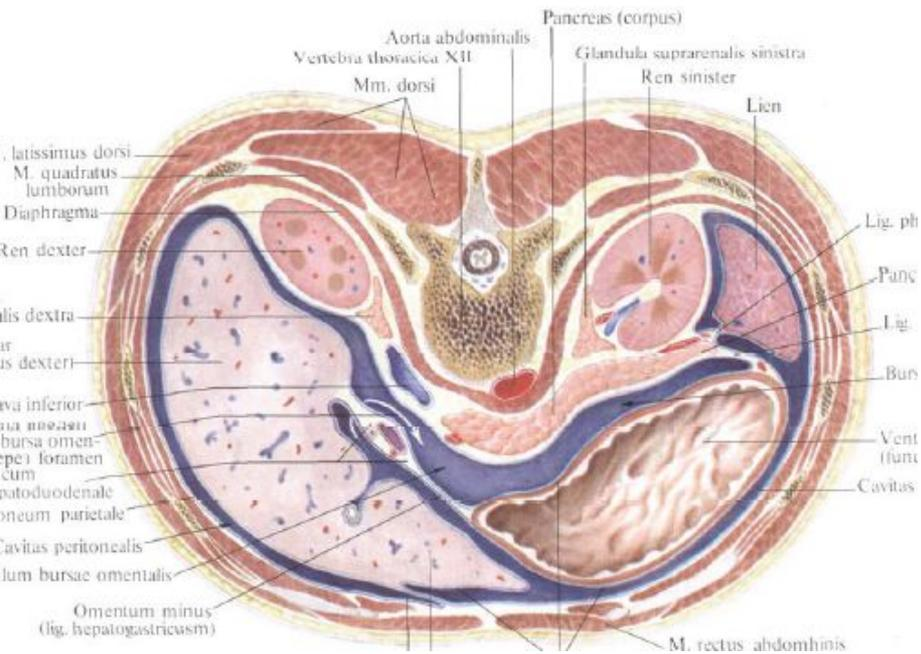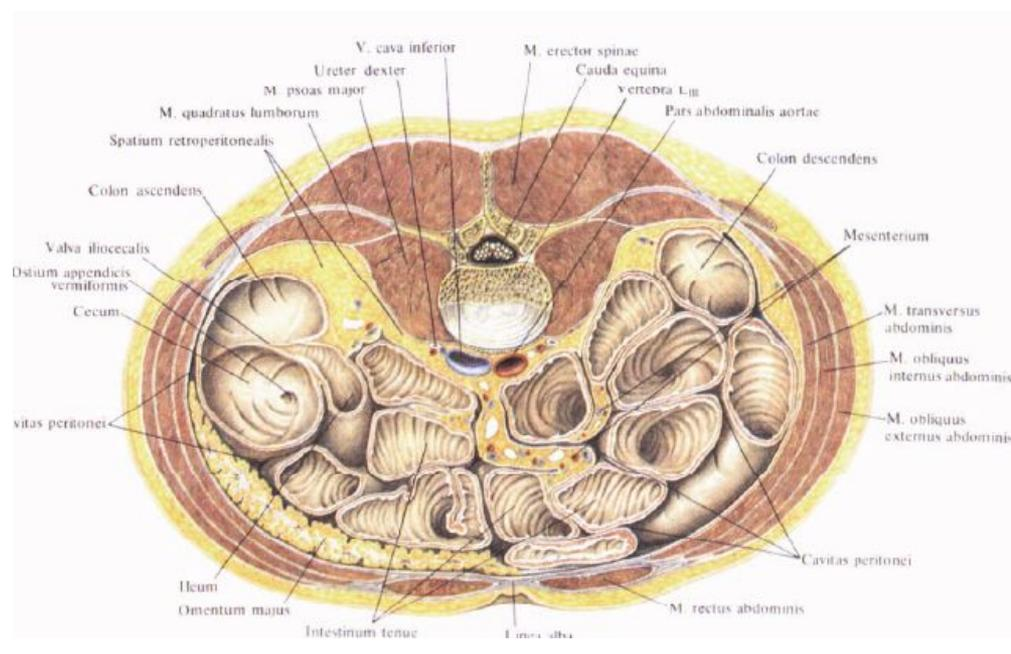

Складки очеревини

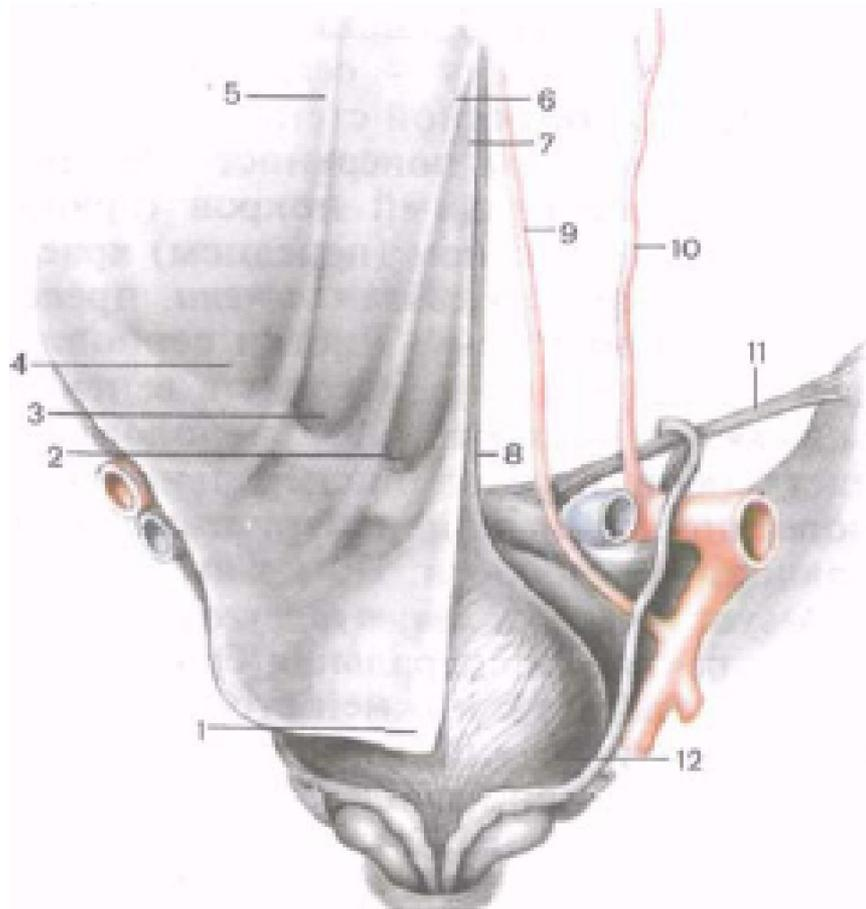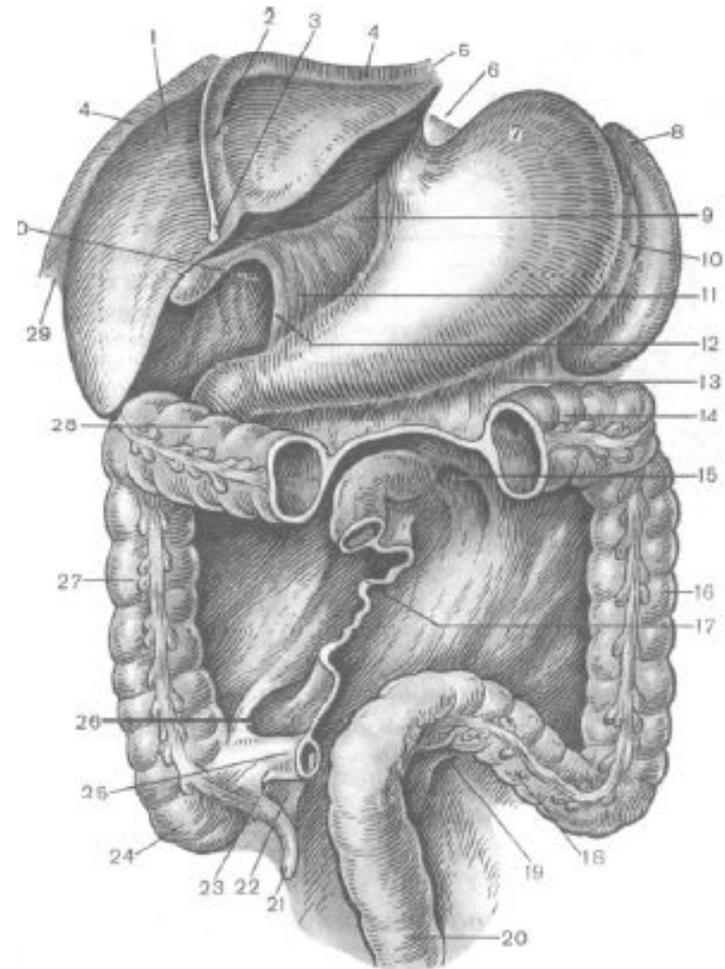

Схема ходу очеревини у Чоловіків та жінок

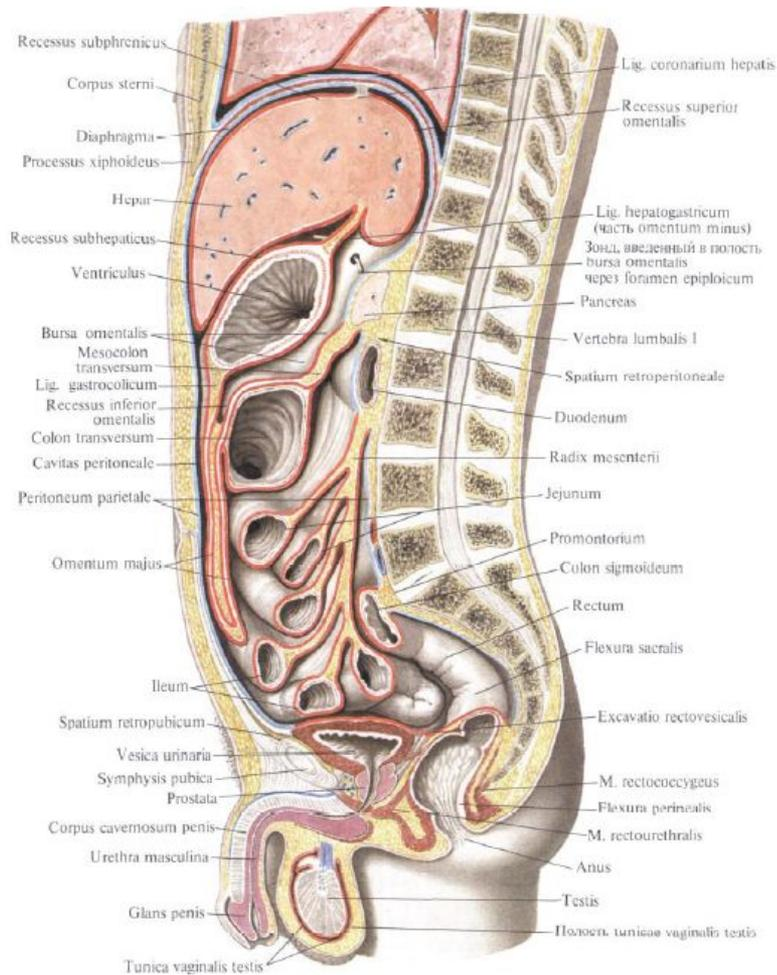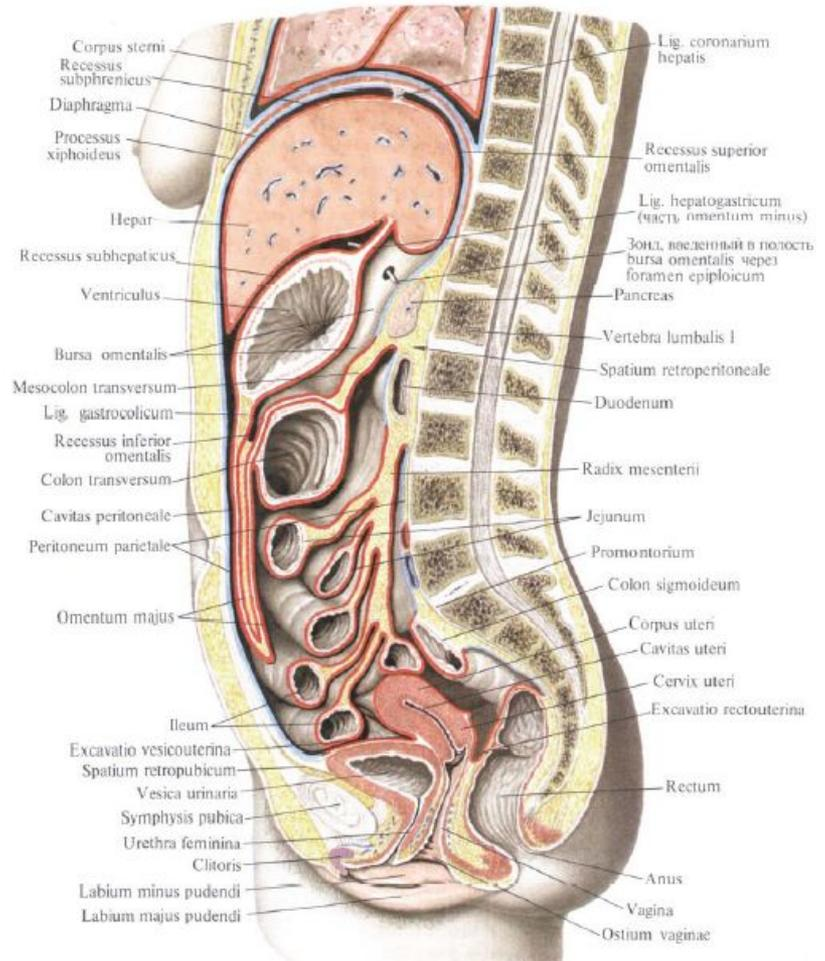

Положення органів в серозній порожнині

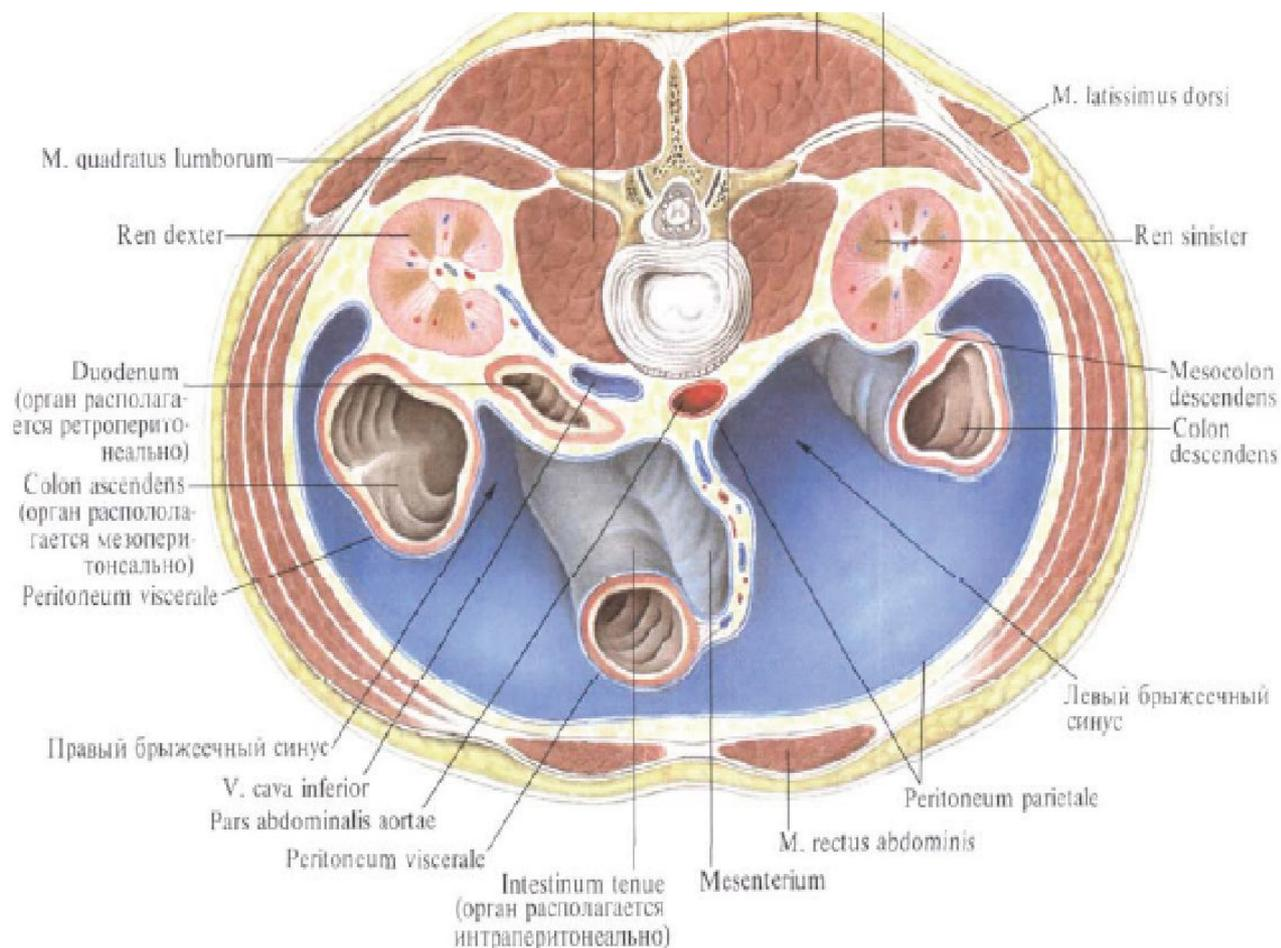

Топографія органів ШКТ у новонародженого

