

Мышцы, фасции и топография предплечья и кисти. Синовиальные влагалища кисти

Мышцы предплечья

Мышцы кисти

Топография

Мышцы предплечья



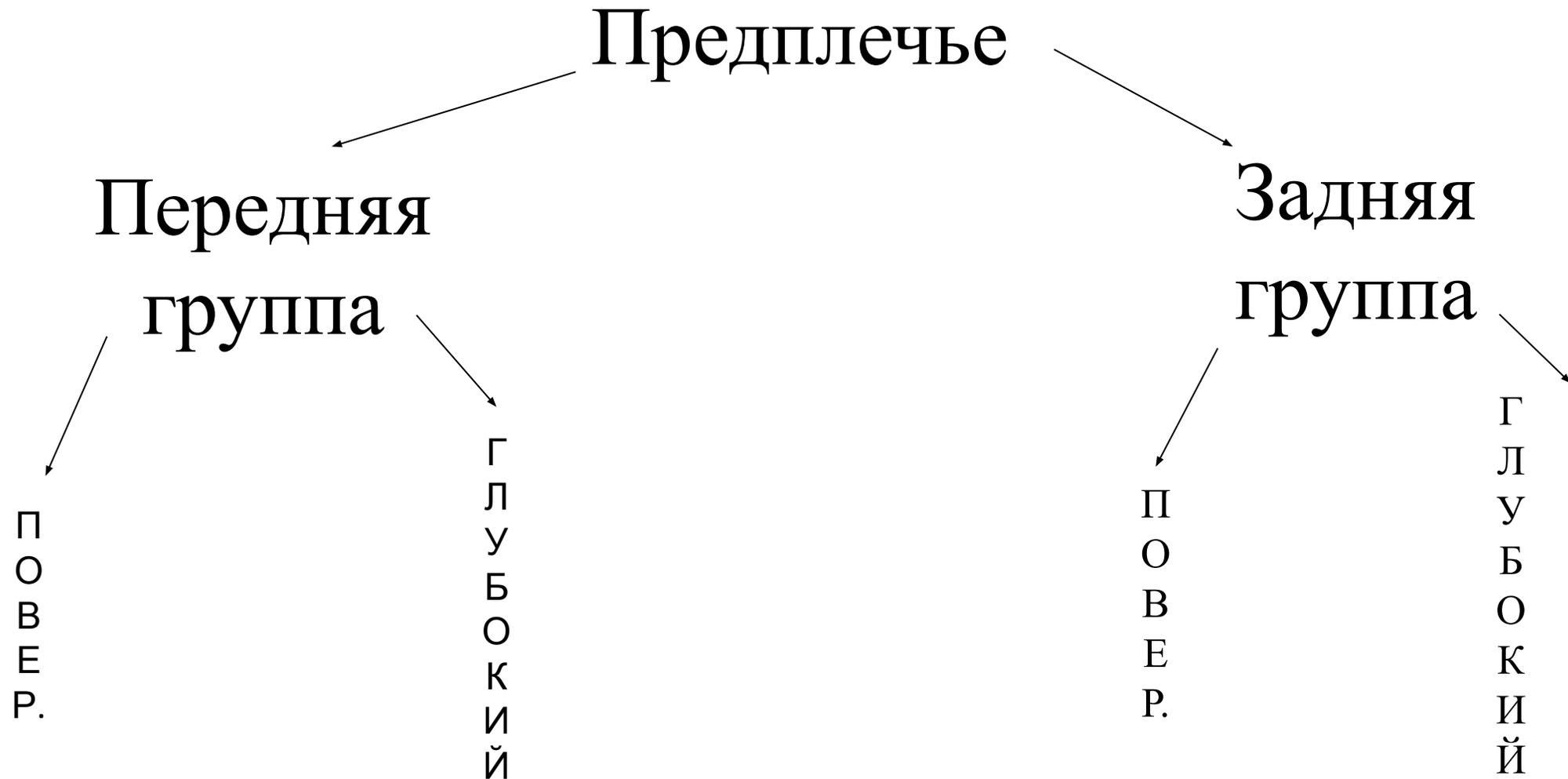

Передняя группа.

Поверхностный слой

m.pronator teres (5)

От: медиальный надмыщелок плеча и локтевая бугристость.

К: латеральная поверхность лучевой кости

Ф-ция: пронация предплечья и его сгибание.

m.flexor carpi radialis (7)

От: медиальный надмыщелок плеча

К: основание 2 пястной кости

Ф-ция: сгибание, отведение кисти в лучевую сторону.



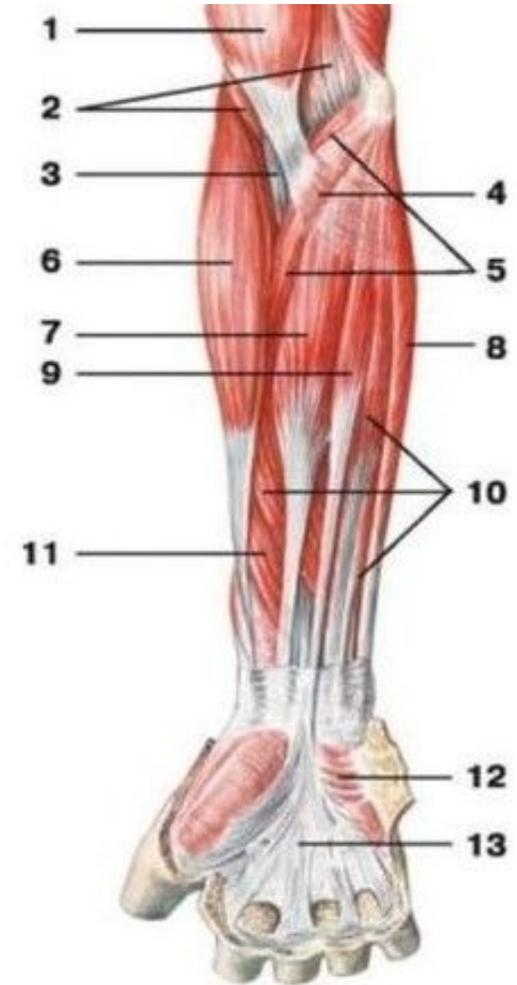

Передняя группа.

Поверхностный слой
m. palmaris longus (9)

От: медиальный надмыщелок плеча

К: ладонный апоневроз

Ф-ция: сгибание кисти и натяжение лад.
апоневроза.

m. flexor carpi ulnaris (8)

От: медиальный надмыщелок плеча

К: гороховидная косточка, крючковидная косточка,
5 пястная кость

Ф-ция: сгибание и приведение кисти.



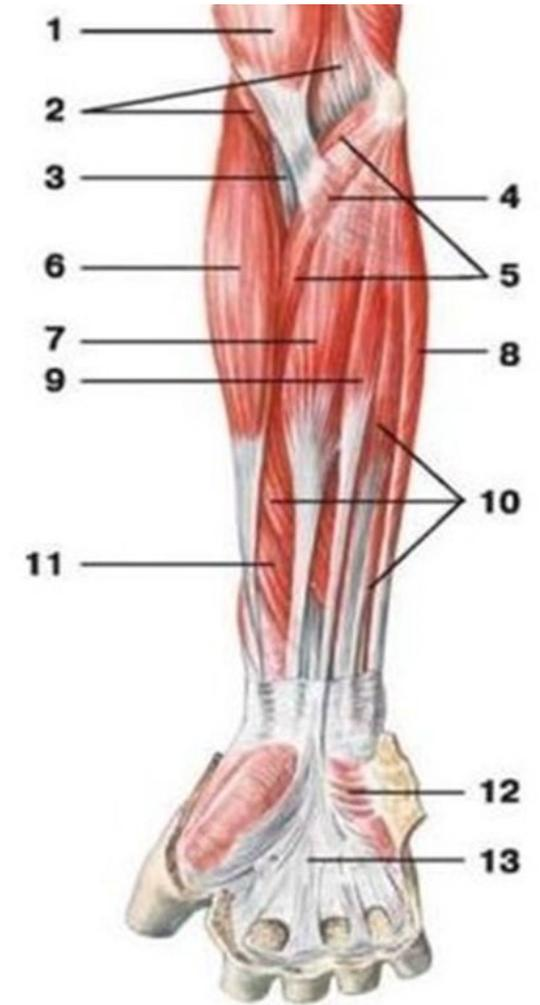

Передняя группа.
Поверхностный слой

m. flexor digitorum superficialis (10)

От: медиальный надмыщелок плечевой кости, венечный отросток и верхняя часть лучевой кости.

К: ладонная поверхность основания средней фаланги.

Ф-ция: сгибание проксимально й средней фаланги пальцев и кисти.



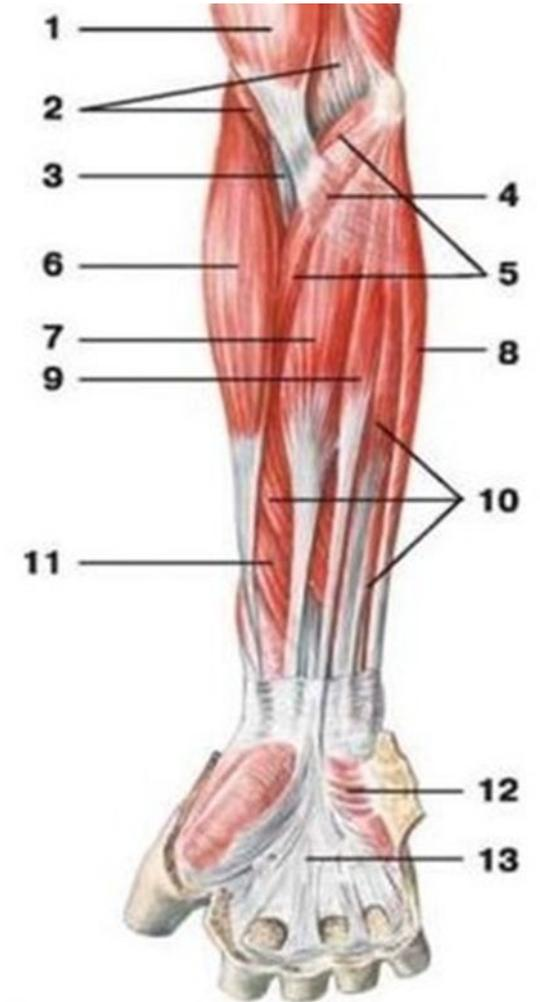

Передняя группа.

Глубокий слой

m. flexor pollicis longus (7)

От: передняя поверхность лучевой кости и часть медиальной надмыщелка плеча

К: основание 2 фаланги большого пальца

Ф-ция: сгибание кисти и ногтевой фаланги 1 пальца.

m. flexor digitorum profundus (5)

От: локтевая кость и межкостная перепонка

К: дистальная фаланга пальцев

Ф-ция: сгибание средней и дистальной фаланги 2-5 пальца и кисти.



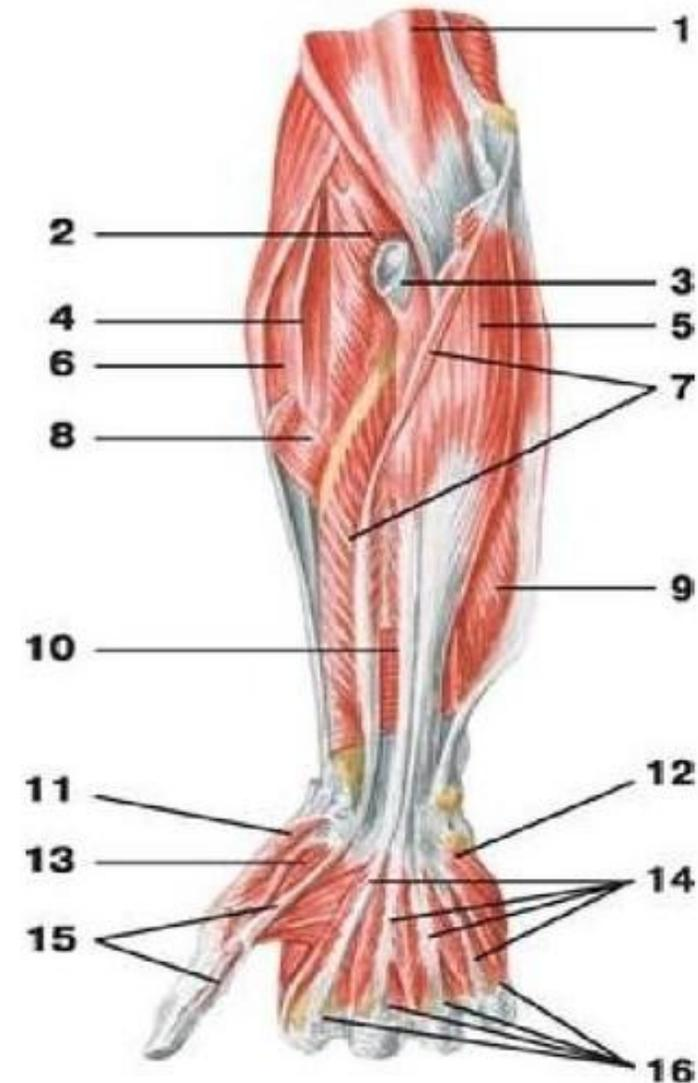

Передняя группа.

Глубокий слой

m. pronator quadratus (8)

От: ладонная поверхность локтевой кости.

К: ладонная сторона лучевой кости.

Ф-ция: главный пронатор предплечья.



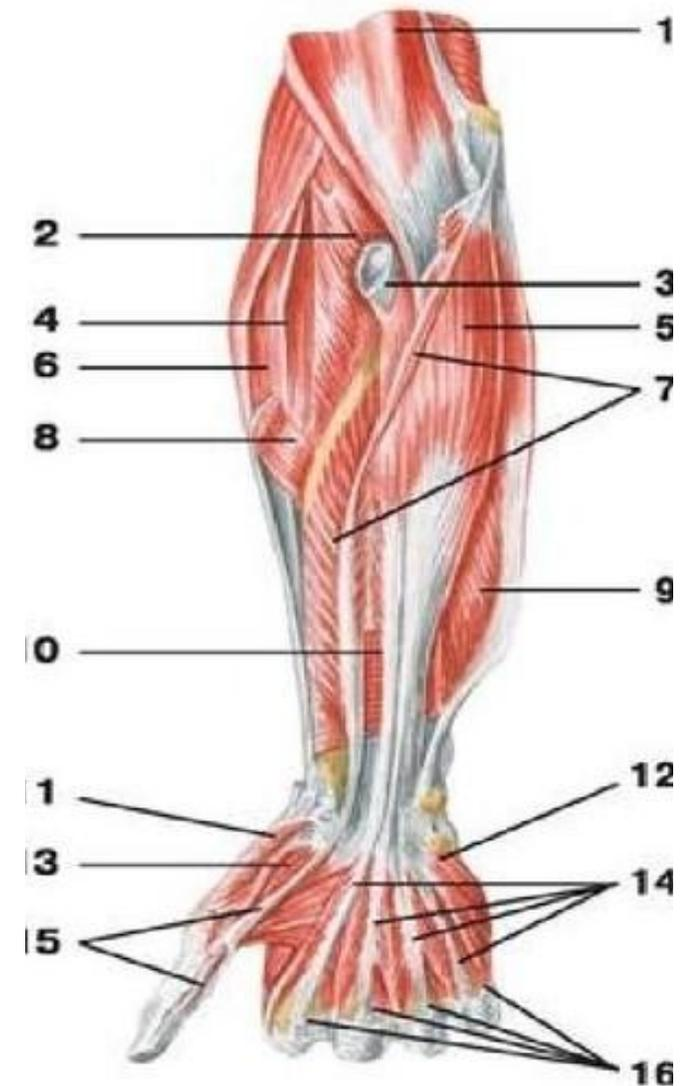

Задняя группа. Лучевая группа поверхностного слоя

m. brachioradialis (8)

От: латеральный край плечевой кости.

К: лучевая кость над шиловидным отростком.

Ф-ция: сгибание предплечья.

m. extensor carpi radialis longus (4)

От: латеральный край и латеральный надмыщелок плеча.

К: тыльная поверхность основания 2 пястной кости.

Ф-ция: разгибание и отведение кисти.



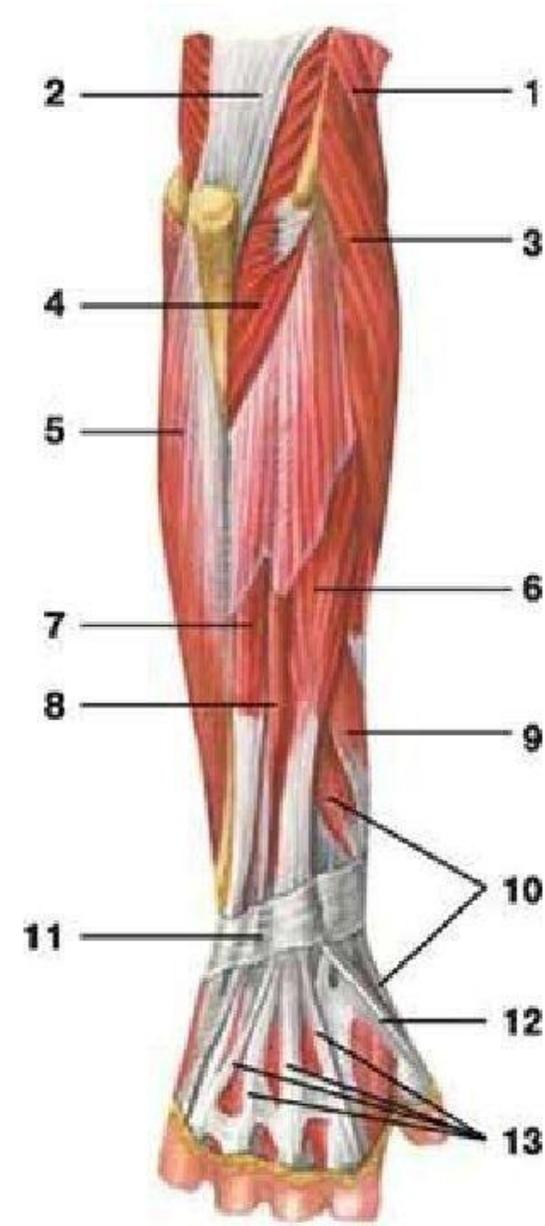

Задняя группа. Лучевая группа поверхностного слоя

m. extensor carpi radialis brevis

От: латеральный надмыщелок плечевой кости.

К: тыльная поверхность основания 3 пястной кости.

Ф-ция: разгибание и отведение кисти.



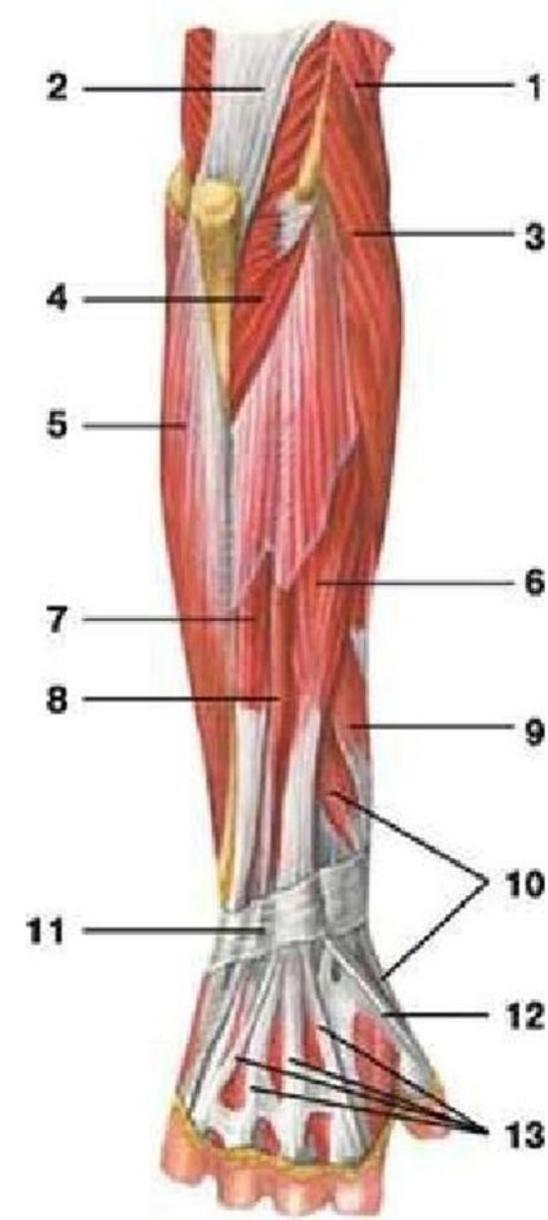

Задняя группа. Локтевая группа поверхностного слоя



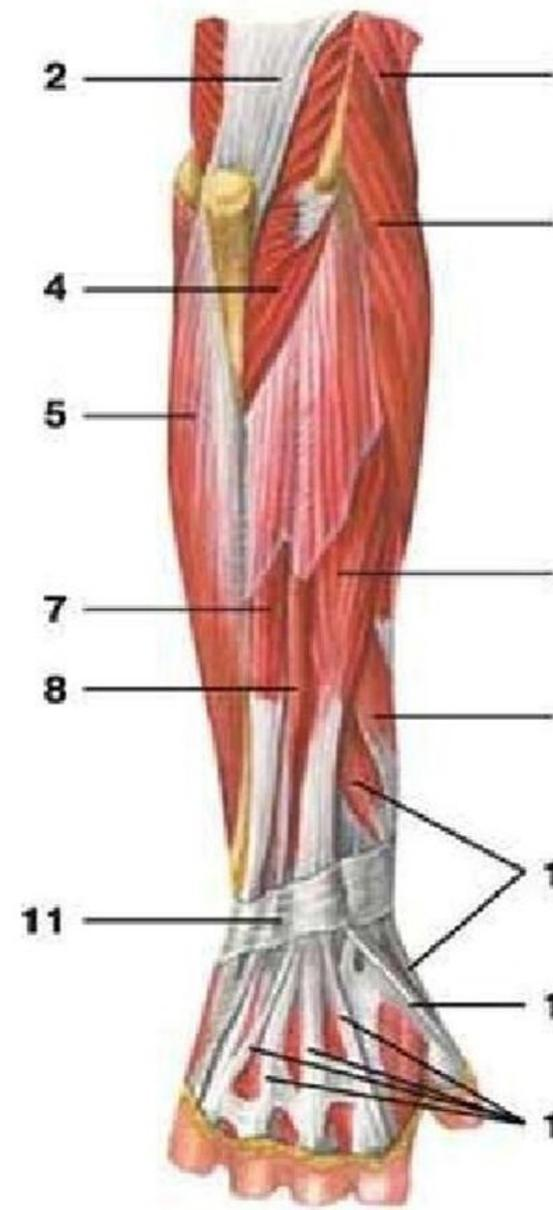

Задняя группа. Локтевая группа поверхностного слоя



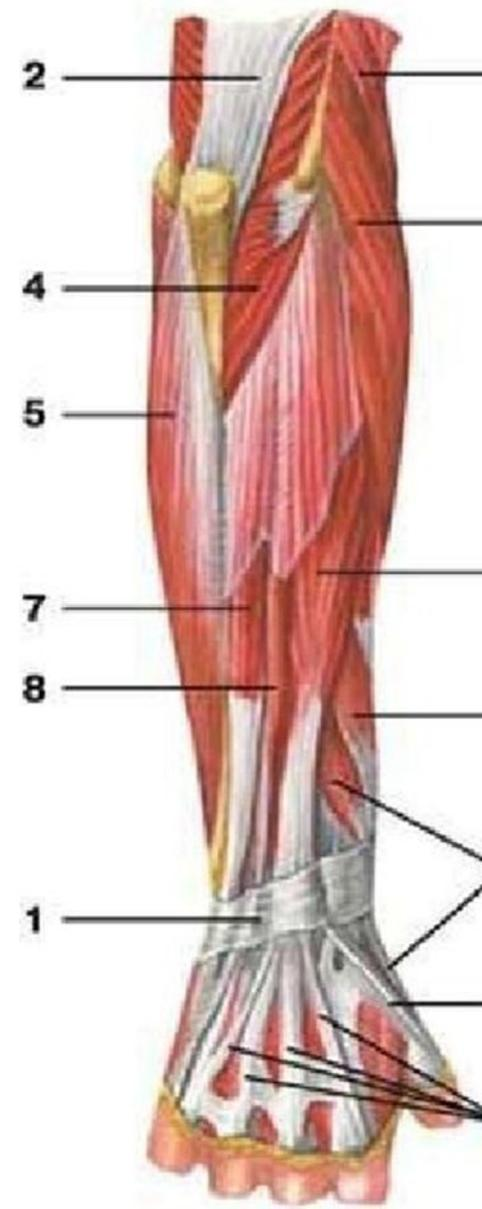

Задняя группа. Локтевая группа поверхностного слоя

