Федеральное государственное бюджетное образовательное
учреждение высшего образования
«Уральский государственный медицинский университет»
Министерства здравоохранения Российской Федерации



Визитная карточка

Выполнили студенты медицинского факультета

Хакимова Д.Н., Черепанова Д.С., Полюхова Д.Ю.

Екатеринбург, 2017

ВИСОЧНАЯ КОСТЬ

**OS
TEMPORALE**





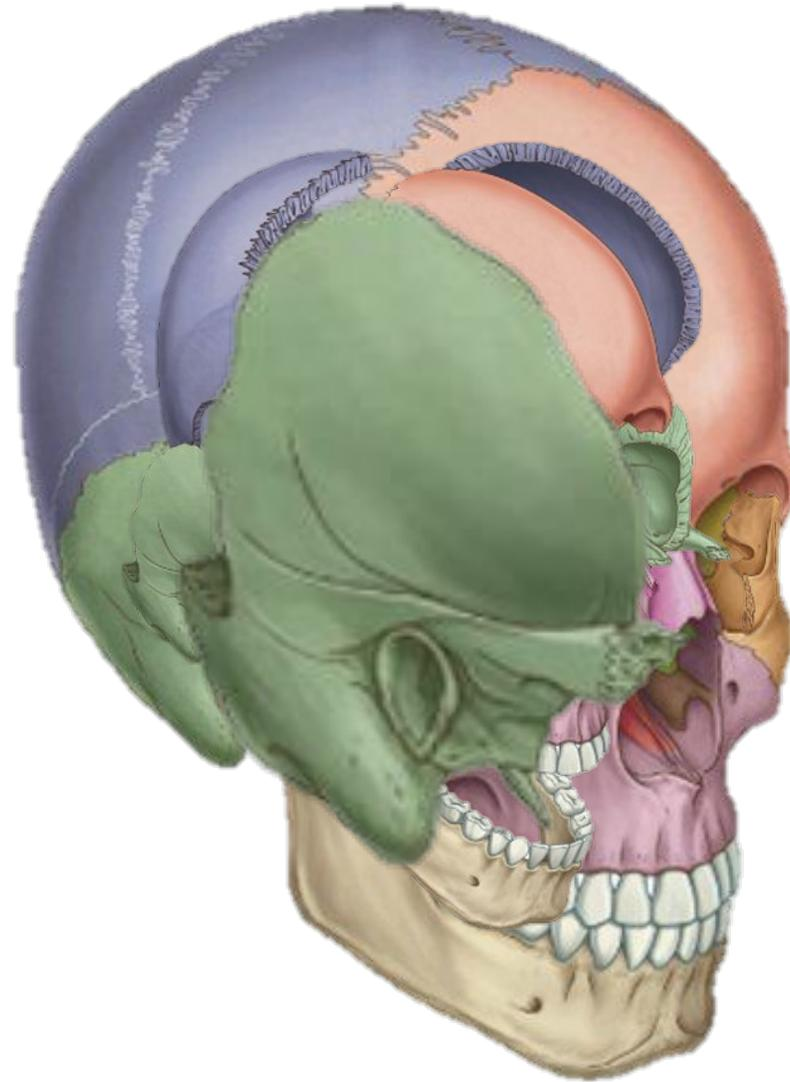

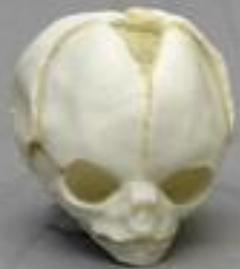

BC-194
20 weeks



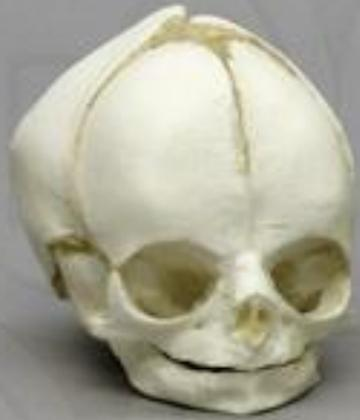

BC-195
29 weeks



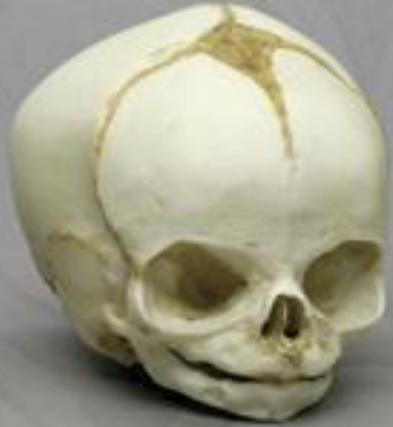

BC-180
31 weeks

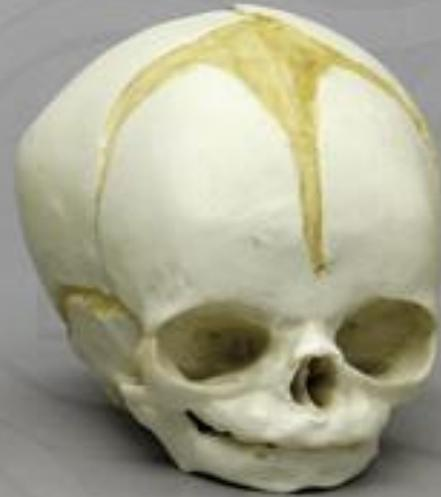

BC-181
32 weeks

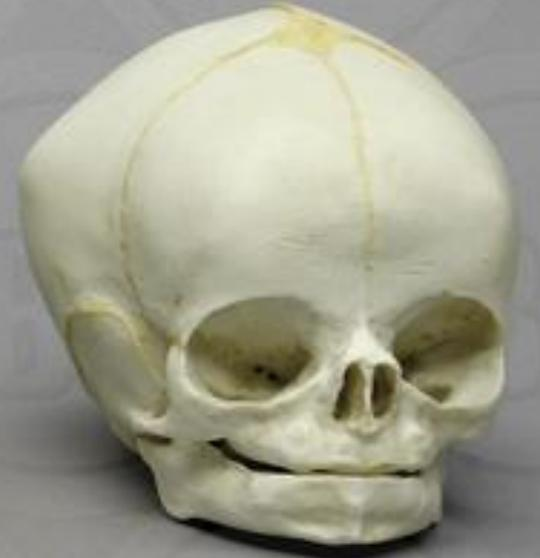

BC-182
40 weeks

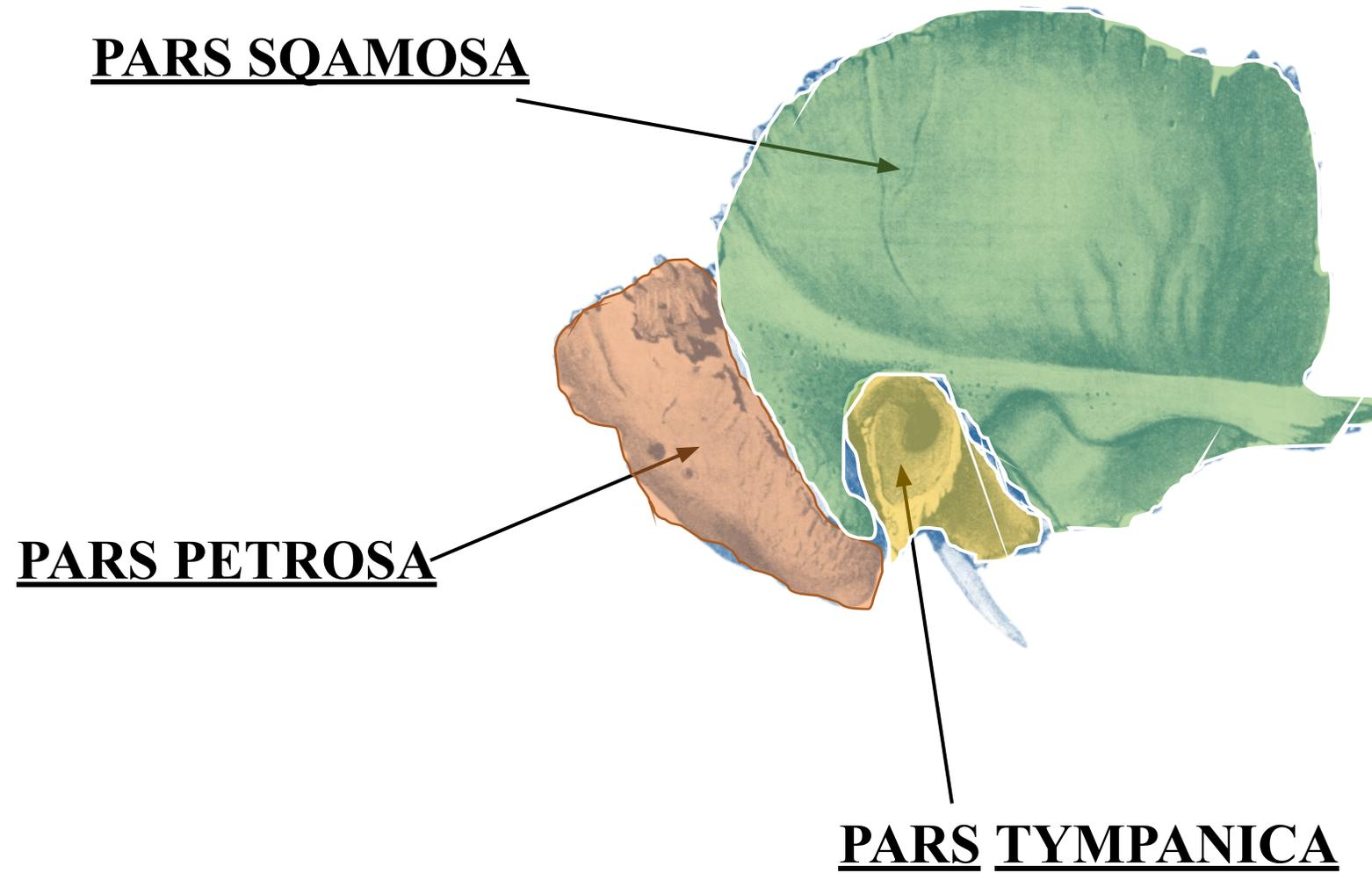

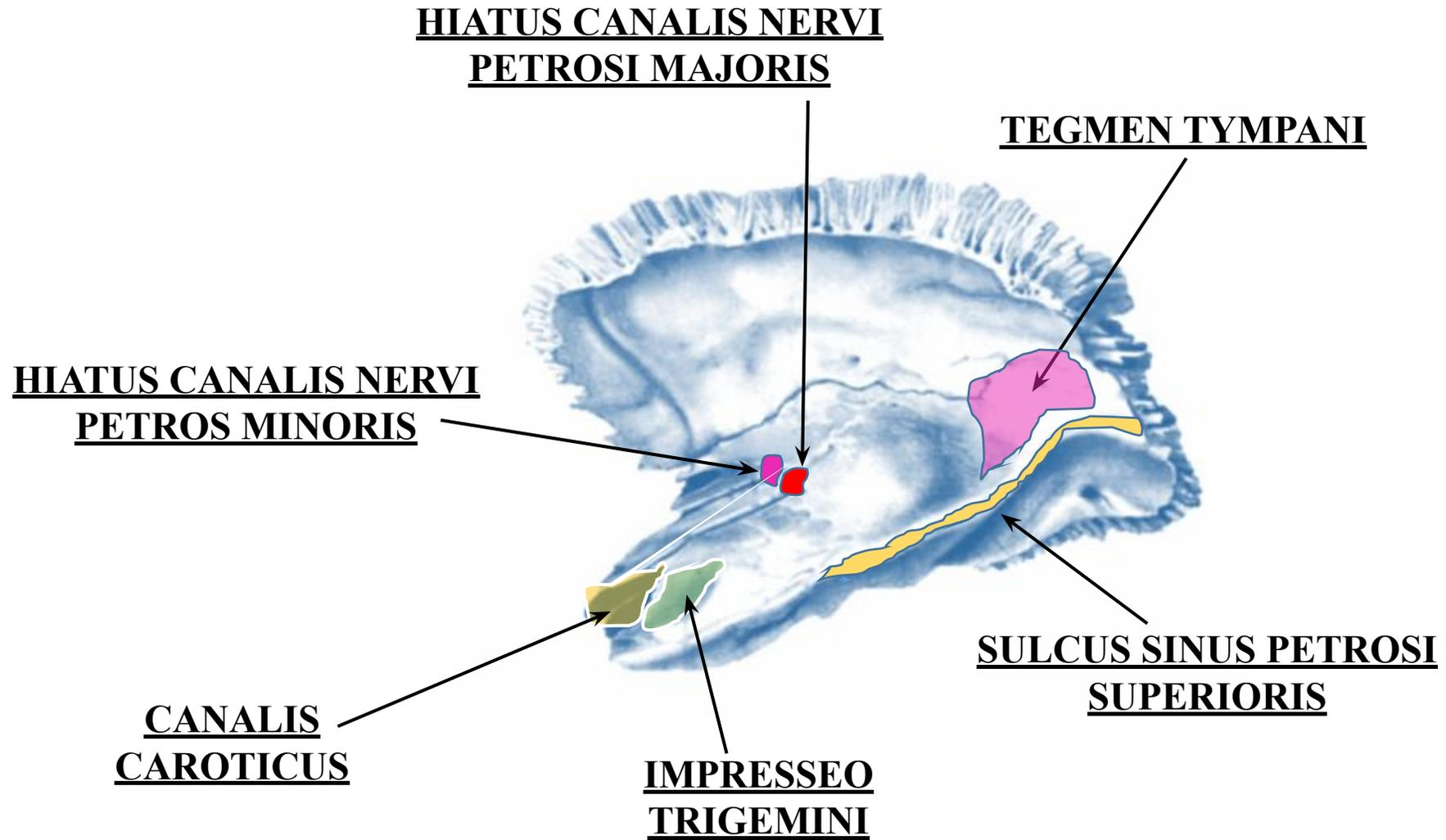

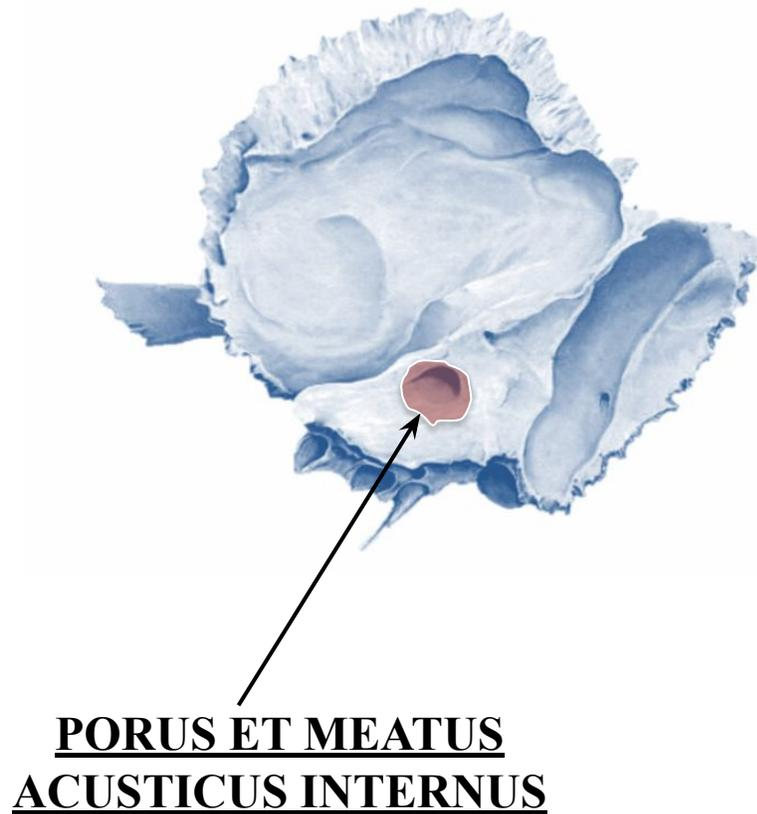

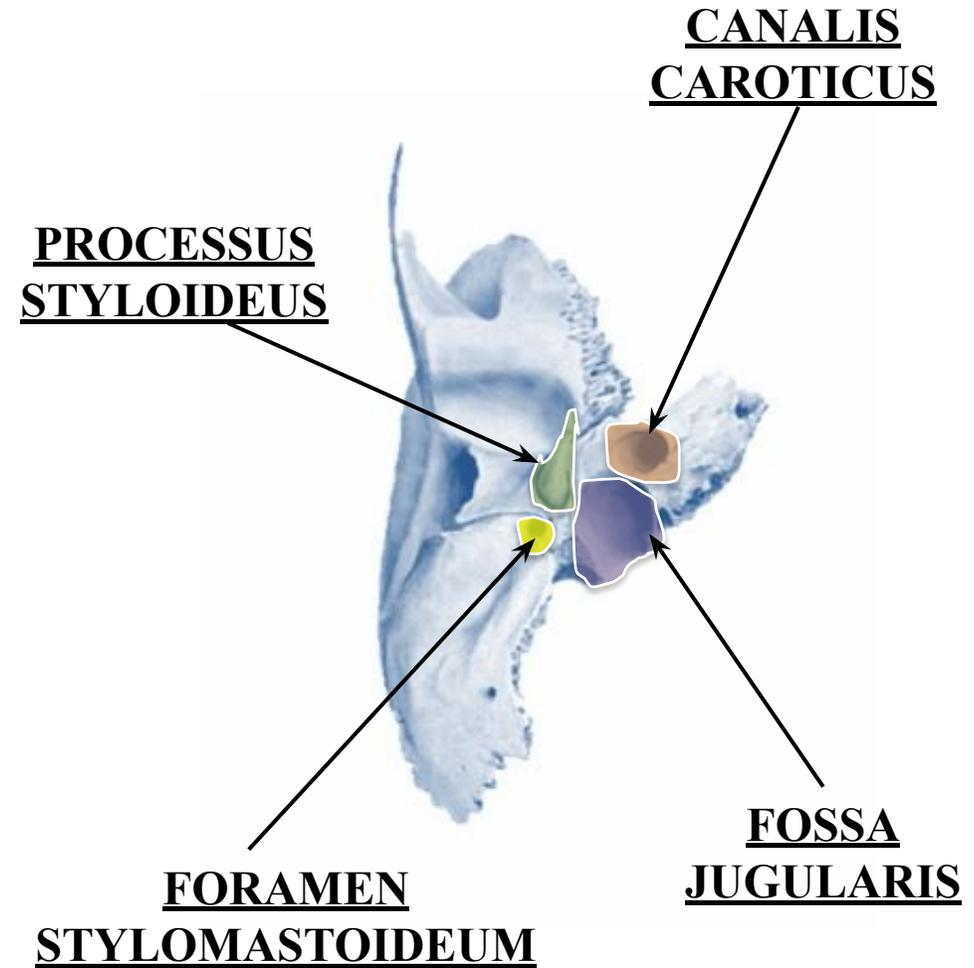

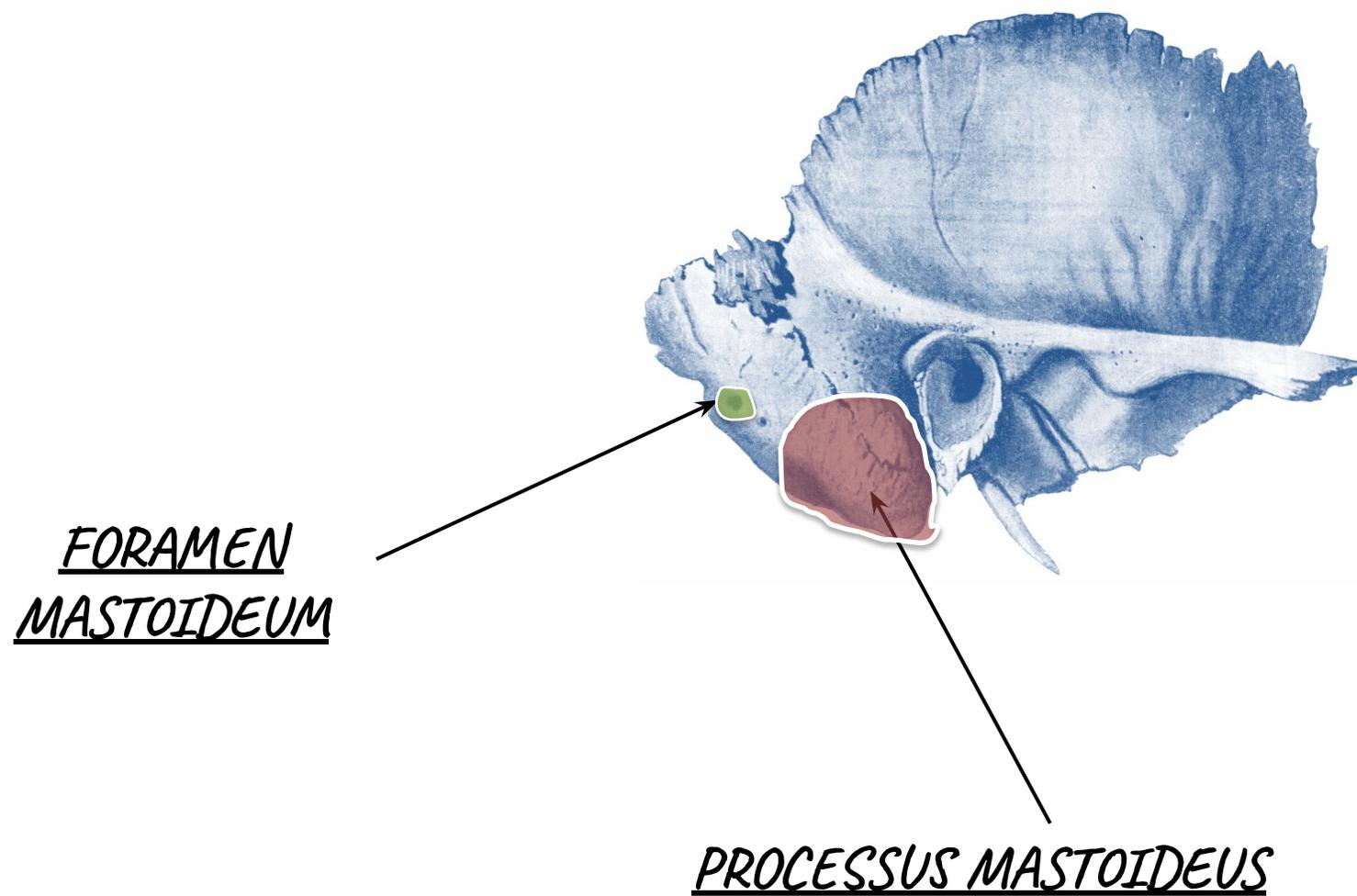

**IPRESSIONE
DIGITATAE ET
SULCI
ARTERIOSI**



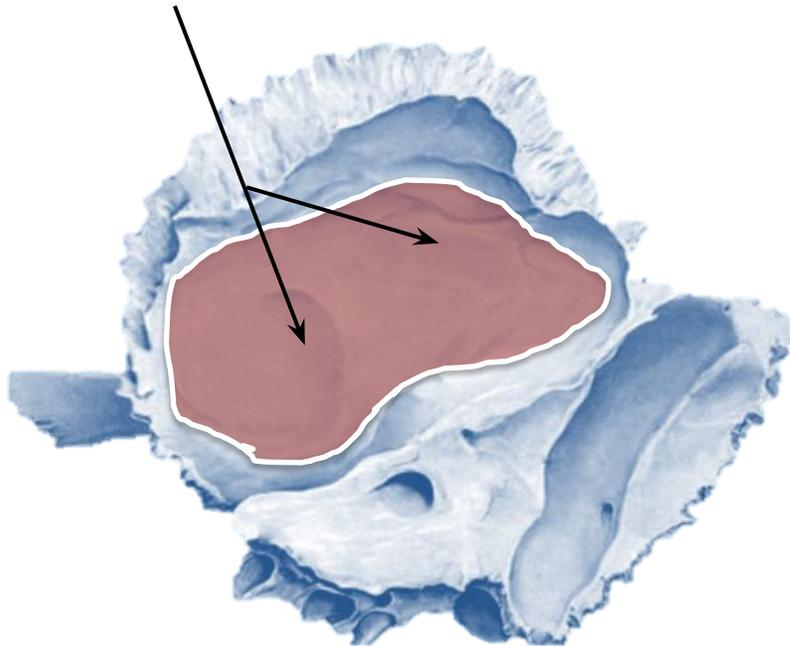

**PORUS ET MEATUS
ACUSTICUS
EXTERNUS**





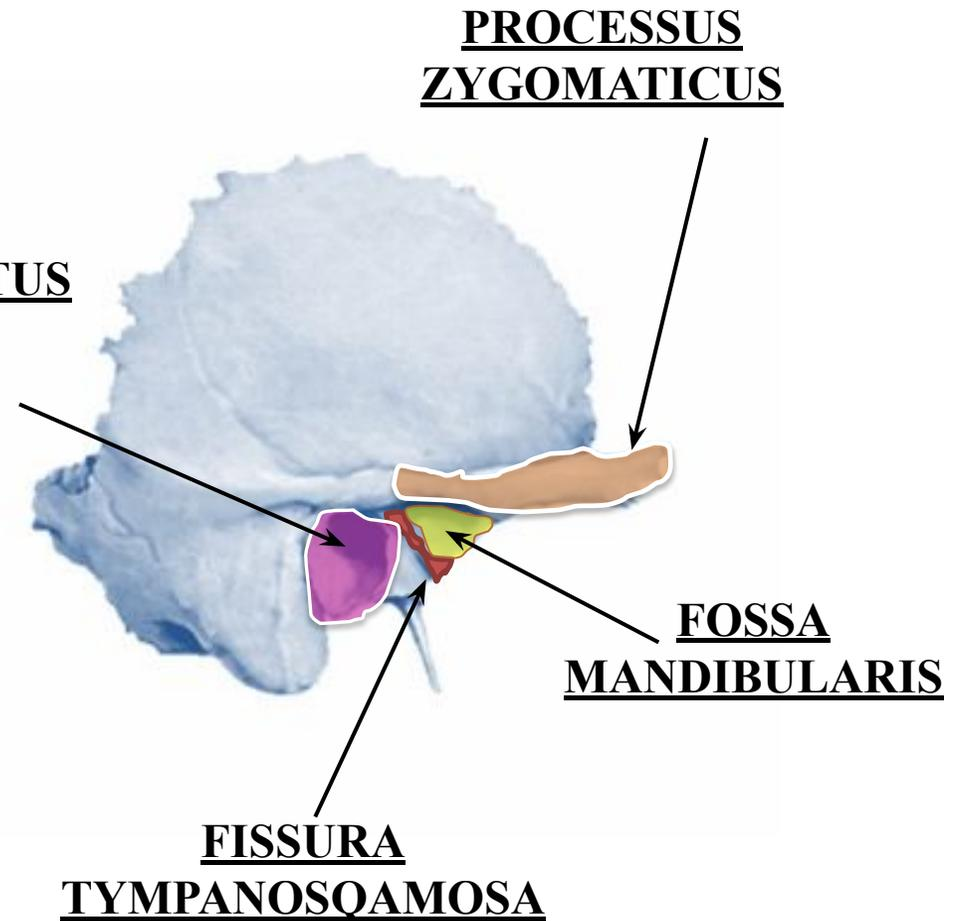

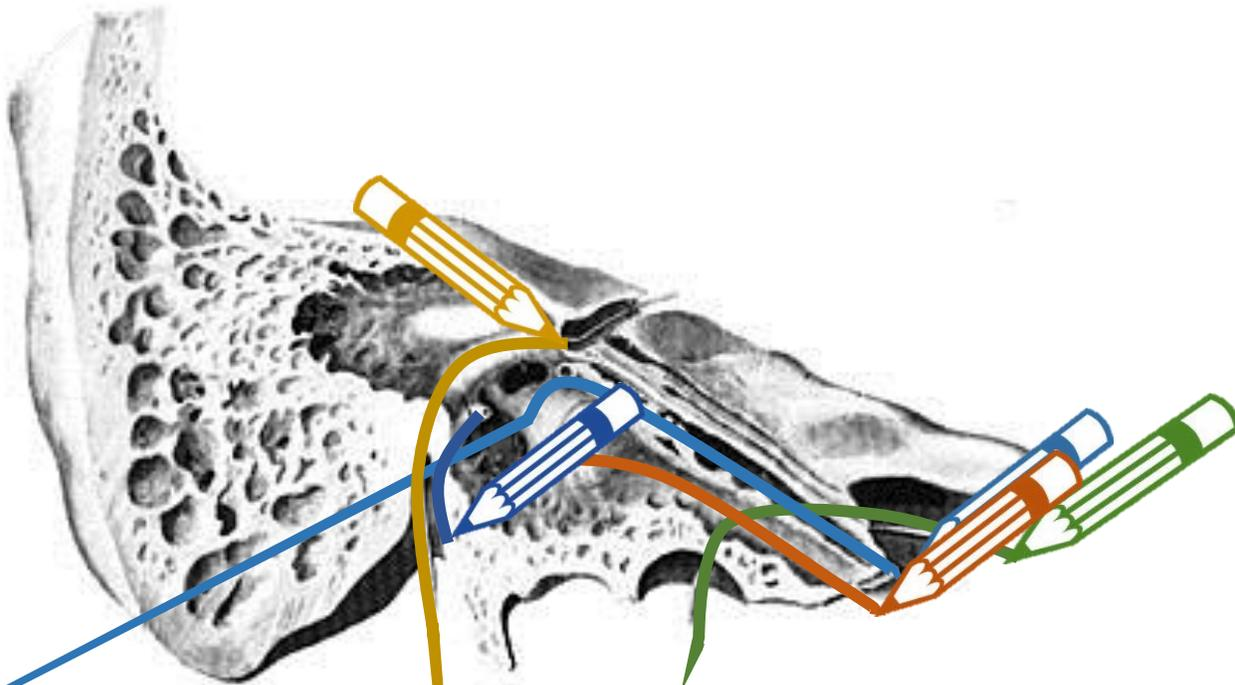

- **canalis caroticus**
- **semicanalis musculi tensoris tympani**
- **semicanalis tubae auditivae**
- **canalis facialis**
- **canaliculus chordae tympani**

1. Сапин М.Р. Атлас анатомии человека: Учебное пособие.-В 3-х т.- Т.1. _ М.: ОАО Издательство «Медицина», 2007.
2. Анатомия человека. В двух томах. Т. 1/ Под ред. М.Р. Сапина. – 5-е издание, перераб. И доп. – М : Медицина,2001.
3. Цыбульский А.Г., Колесников Л.Л., Горская Т.В. практикум по анатомии человека: Учеб. пособие: В 4 ч. Ч. 1. Опорно-двигательная система.- М.: РИА «Новая волна» : Издатель Умеренков, 2012.
4. Атлас анатомии человека. Р.Д. Синельников, М., «Медицина», 1978
5. Mark Nielsen, Shawn Miller, Atlas of Human Anatomy, 2013

Благодарим за
внимание!

