



Павловск

*Кафедра анатомии человека имени профессора М.Г.Привеса
СПб ГБОУ СПО «Медицинский техникум № 9»*

Функциональная анатомия мышц туловища

Доцент М.В.НИКИТИН

Закладка и развитие миотомов



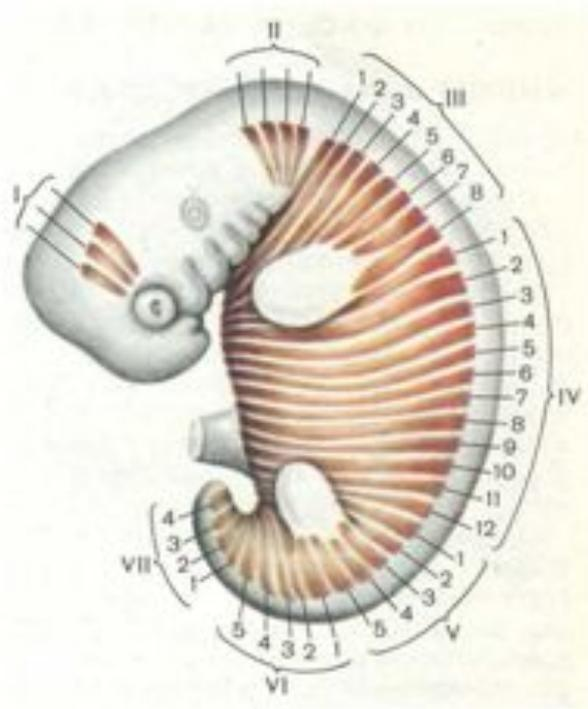

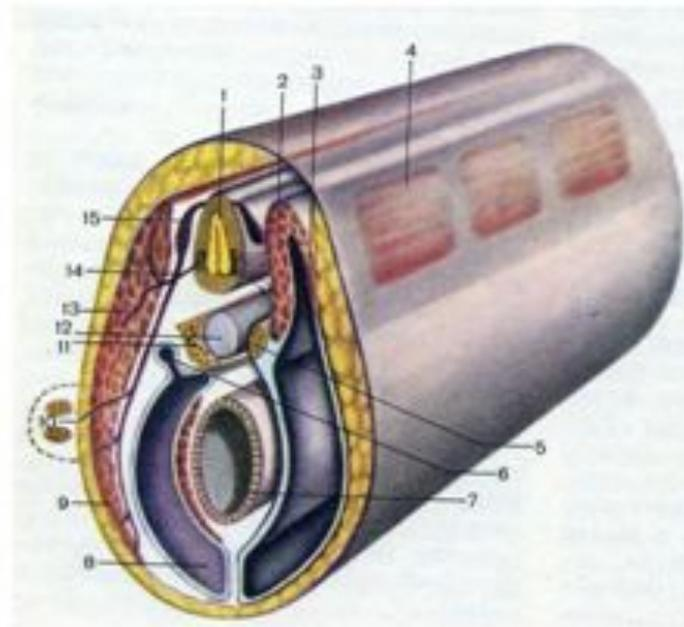

Трапециевидная мышца



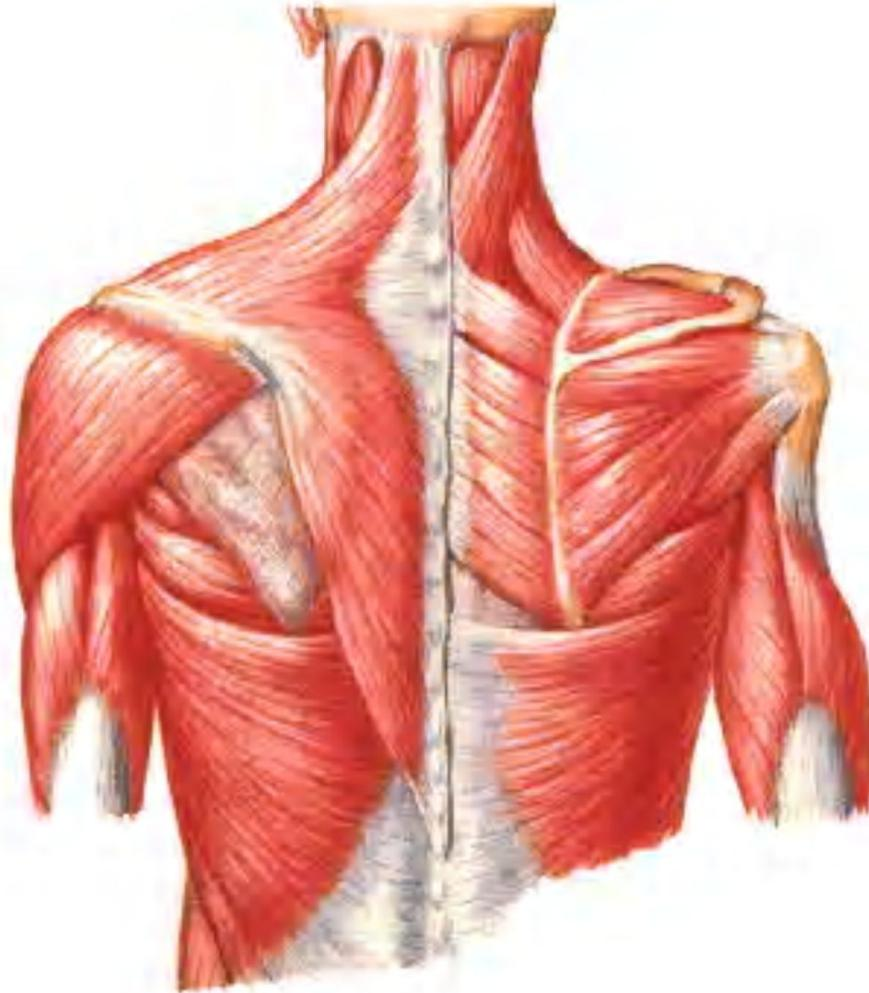

Широчайшая мышца спины



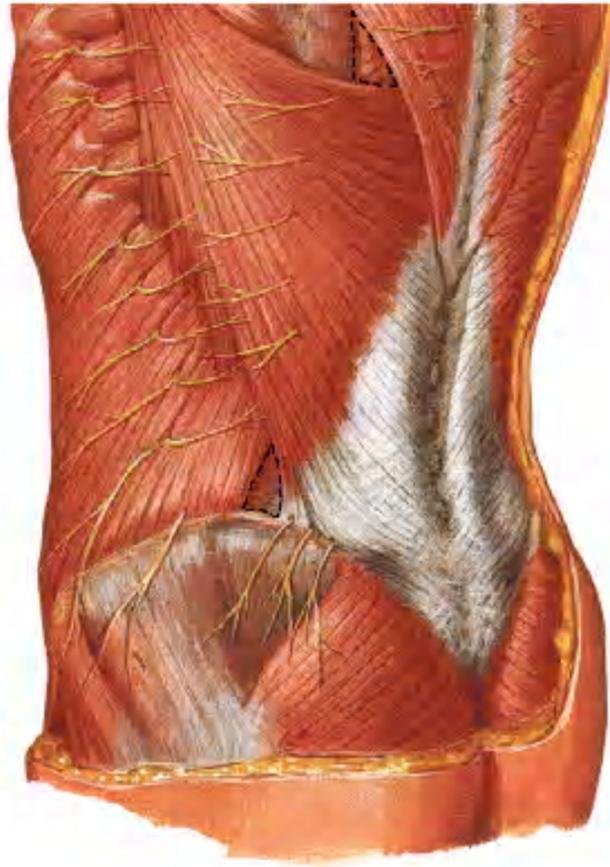

Задняя верхняя зубчатая мышца.
Задняя нижняя зубчатая мышца



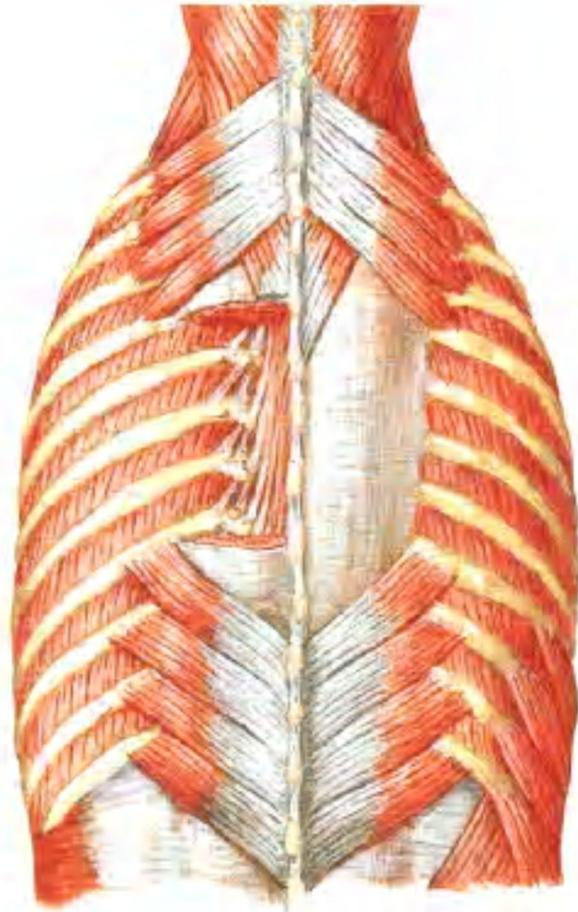

Глубокие мышцы спины



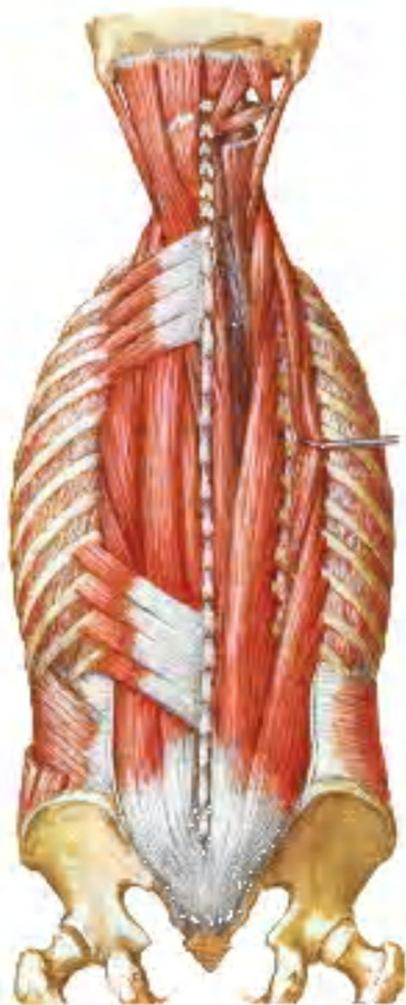

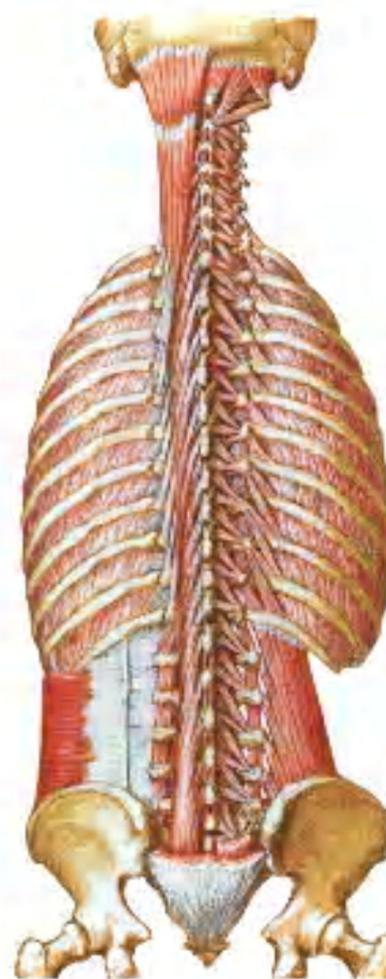

Поверхностные мышцы грудной клетки



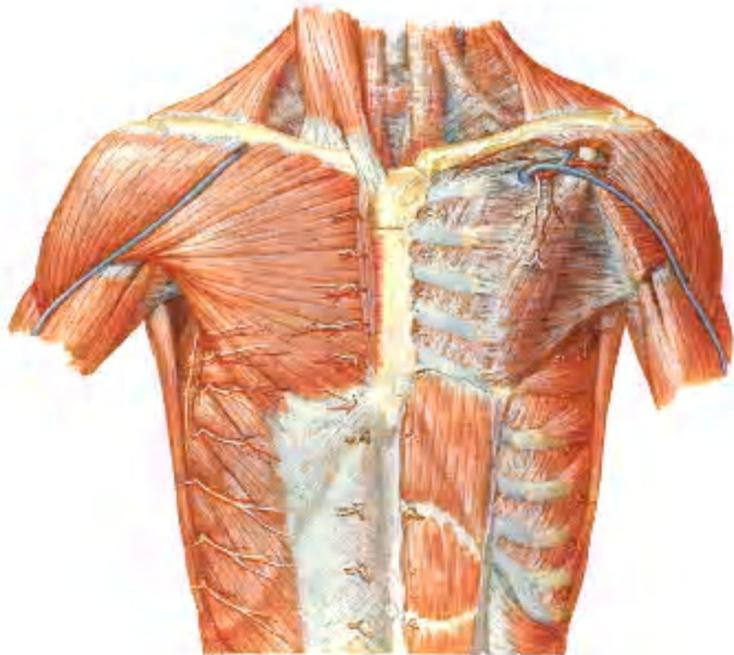

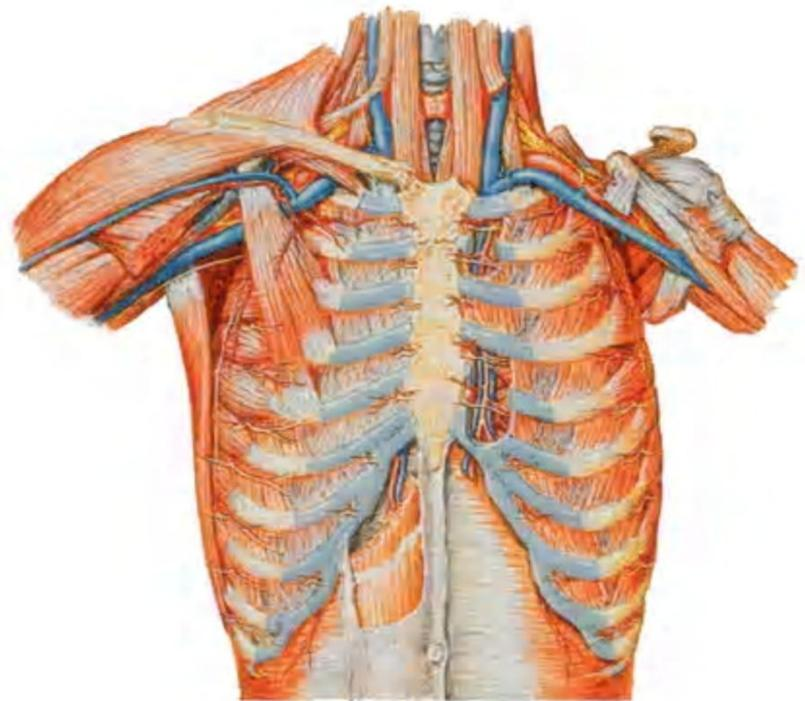

Передняя зубчатая мышца. Межреберные мышцы.

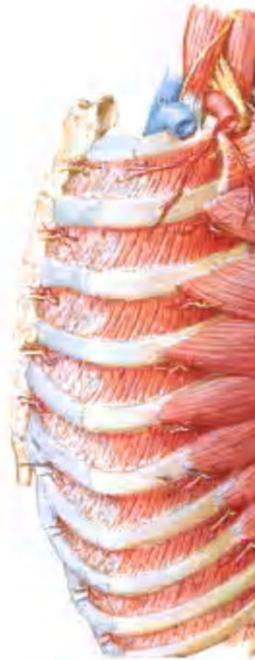

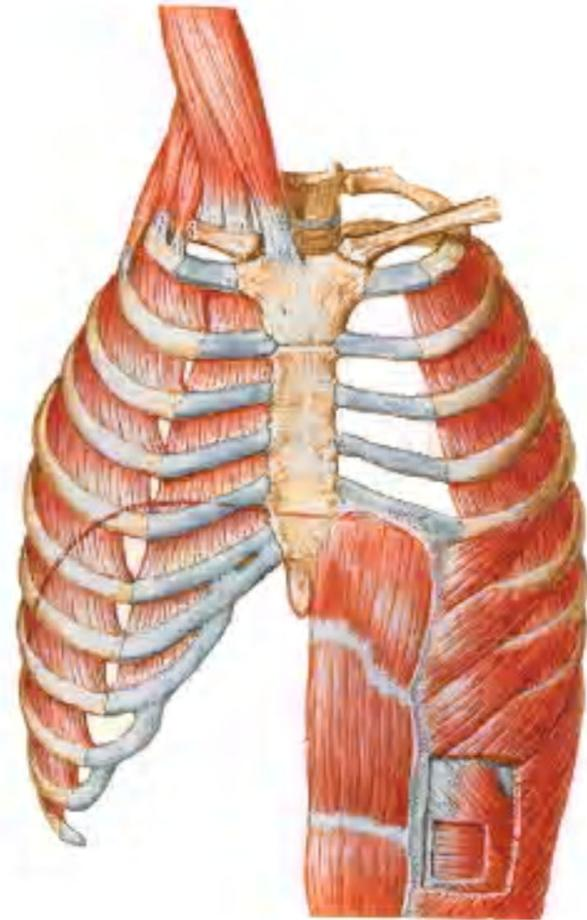

Диафрагма

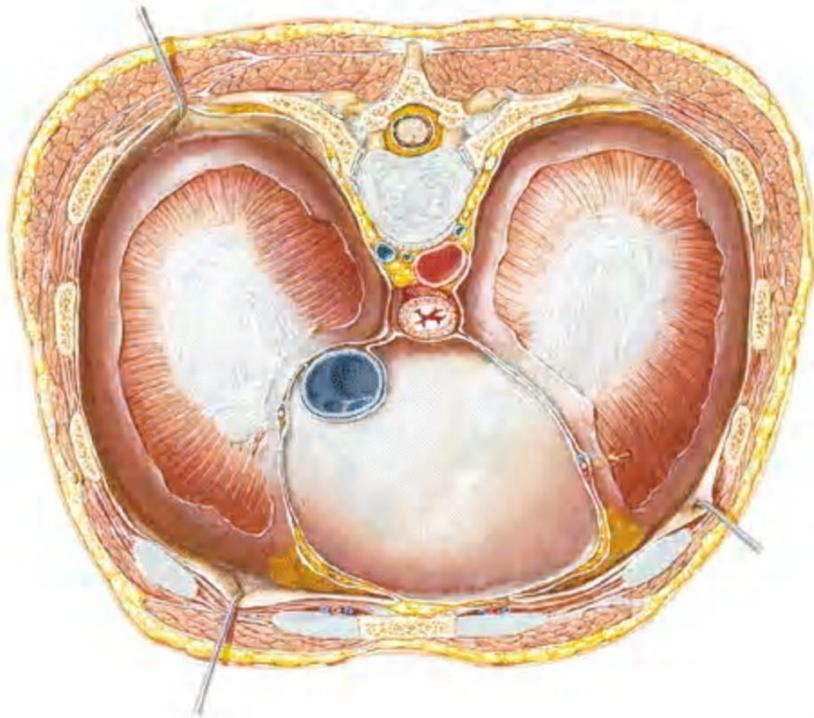

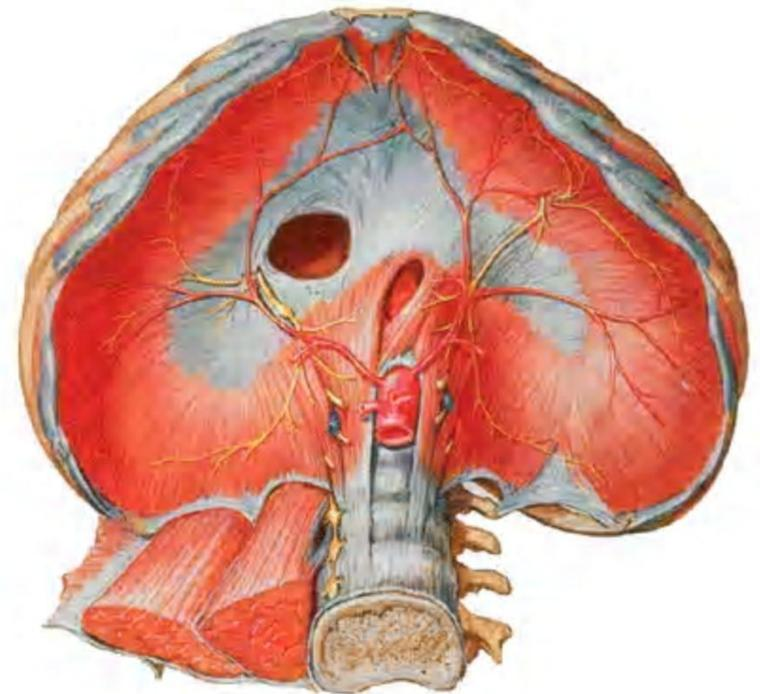

F. Netter
© 1989

Диафрагма.
Квадратная мышца поясницы.



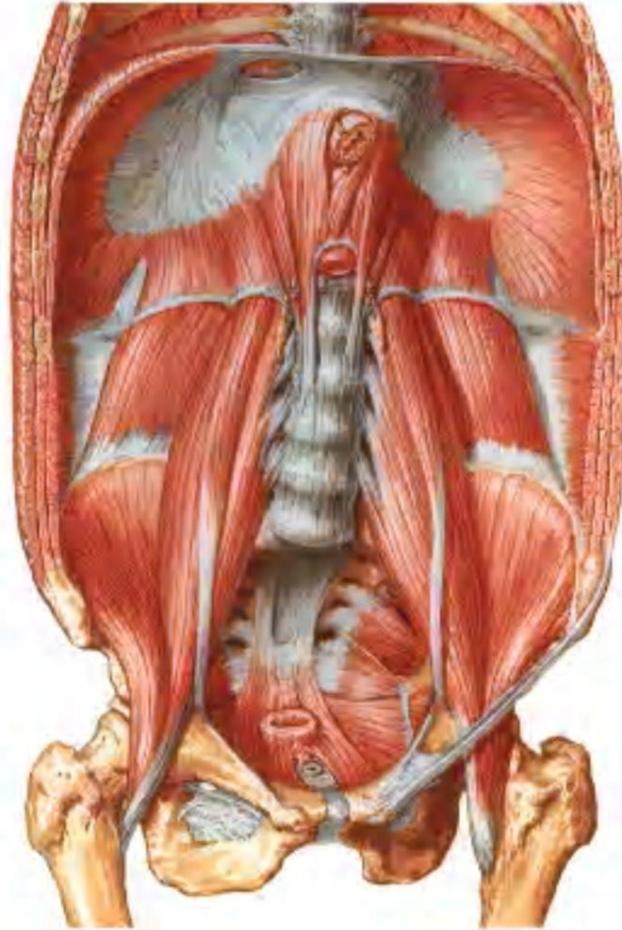

Мышцы живота. Паховый канал.



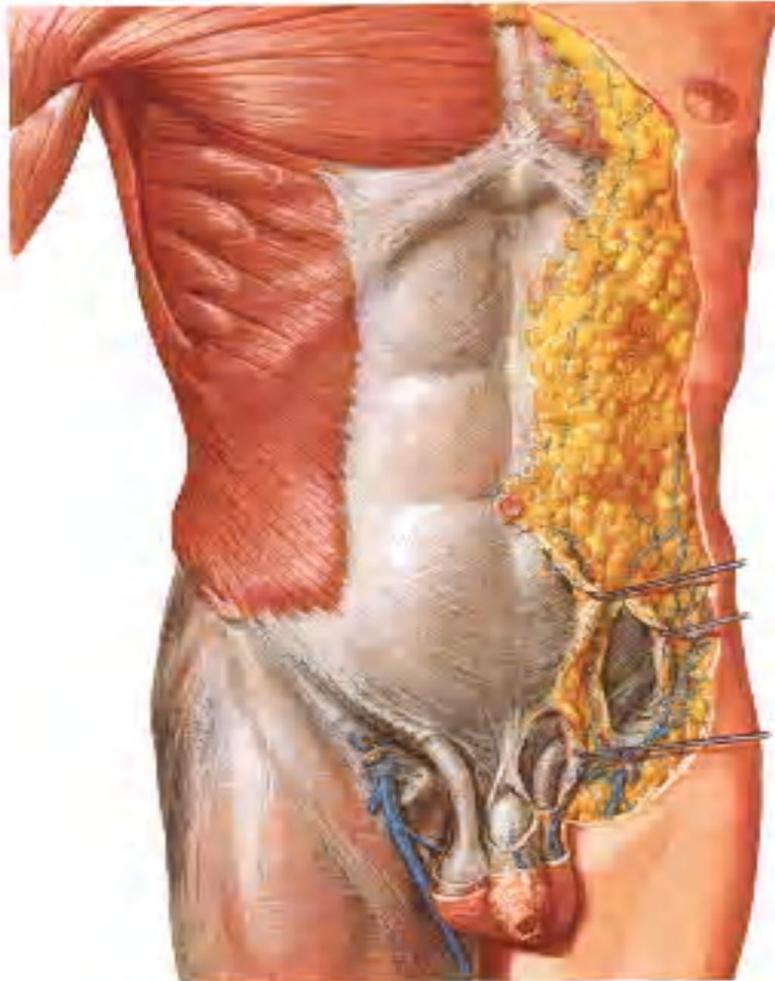

Паховый канал



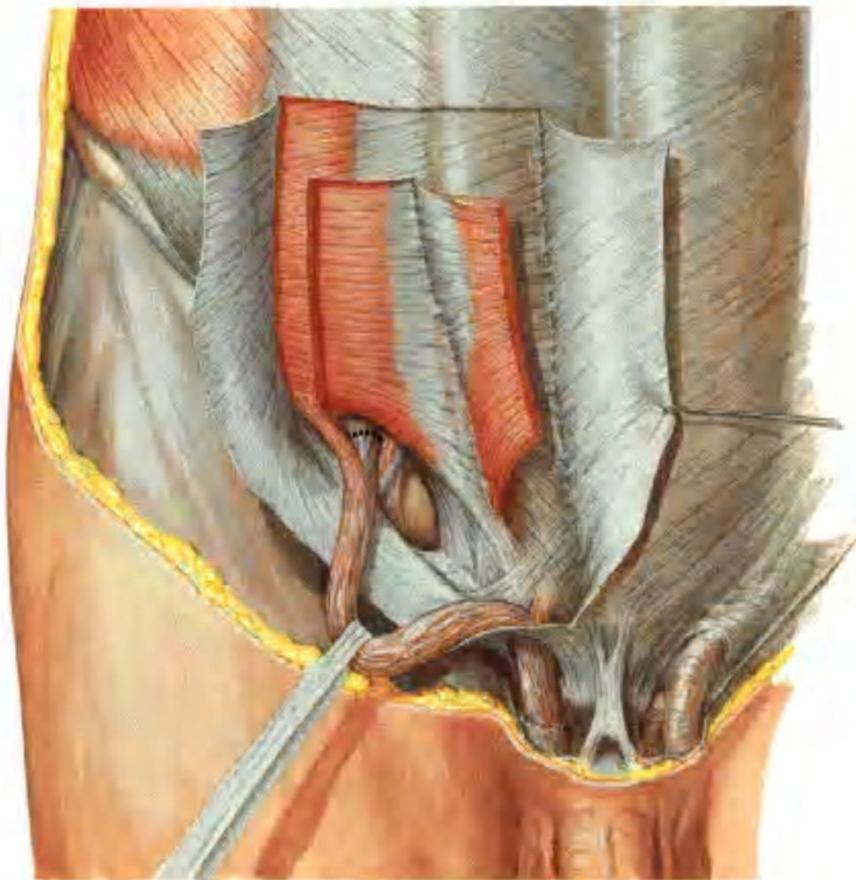

Собственная фасция живота



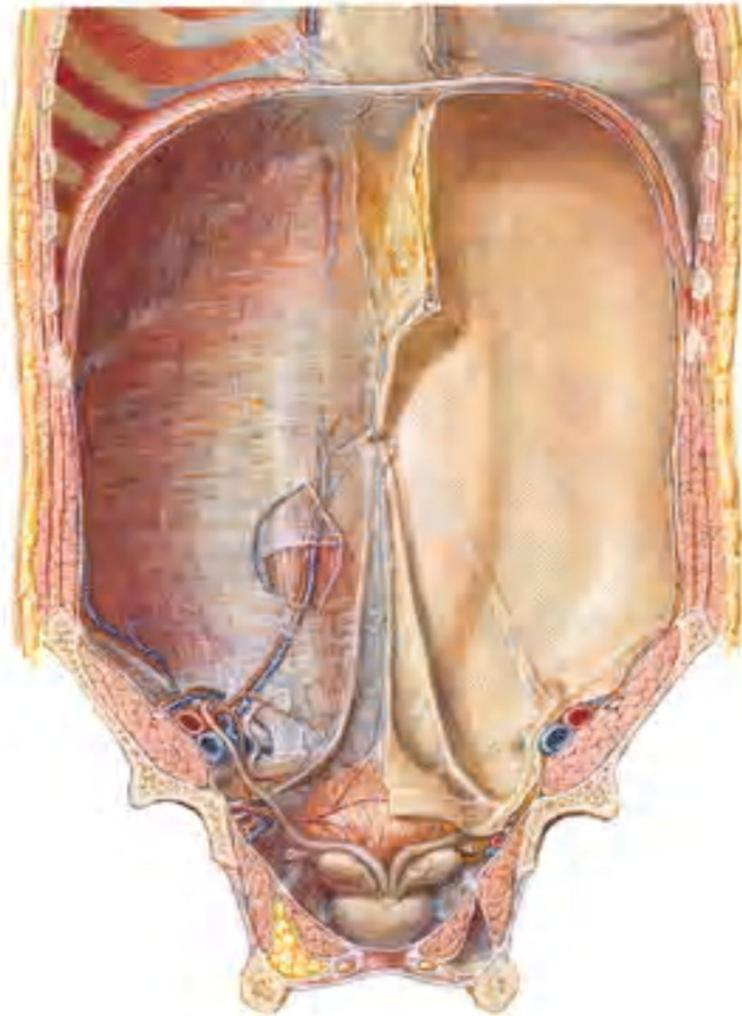

Влагалище прямой мышцы живота

