

# ОПУХОЛИ ГОЛОВНОГО МОЗГА



# Общая характеристика

- Опухоли головного мозга составляют **от 6 до 8,6%** от общего числа новообразований человека.
- Они встречаются одинаково часто у мужчин и женщин в любом возрасте, преимущественно в среднем.
- **44%** наблюдений приходится на возраст от 26 до 45 лет. На долю детей (от 1 до 15 лет) выпадает **17%**, а старше 50 лет - **5,2%** случаев.
- Зрелые и доброкачественные опухоли **в 3 раза чаще встречаются у женщин**, а злокачественные опухоли и метастазы рака – **в 3 раза чаще у мужчин**.

# Классификация опухолей ГОЛОВНОГО МОЗГА

Классификации строятся на 2 принципах:

**а) топографо-анатомическом**, то есть по локализации новообразования в полости черепа и головном мозге;

**б) патоморфологическом**, учитывающем гистогенез, строение и биологические свойства опухоли.

- Оба классификационных принципа имеют большое значение для клиники, диагностики, прогноза, хирургического лечения и исхода заболевания.

# Топографо-анатомическая классификация

- Все новообразования разделяются на расположенные над мозжечковым наметом и под ним - **супра- и субтенториальные.**



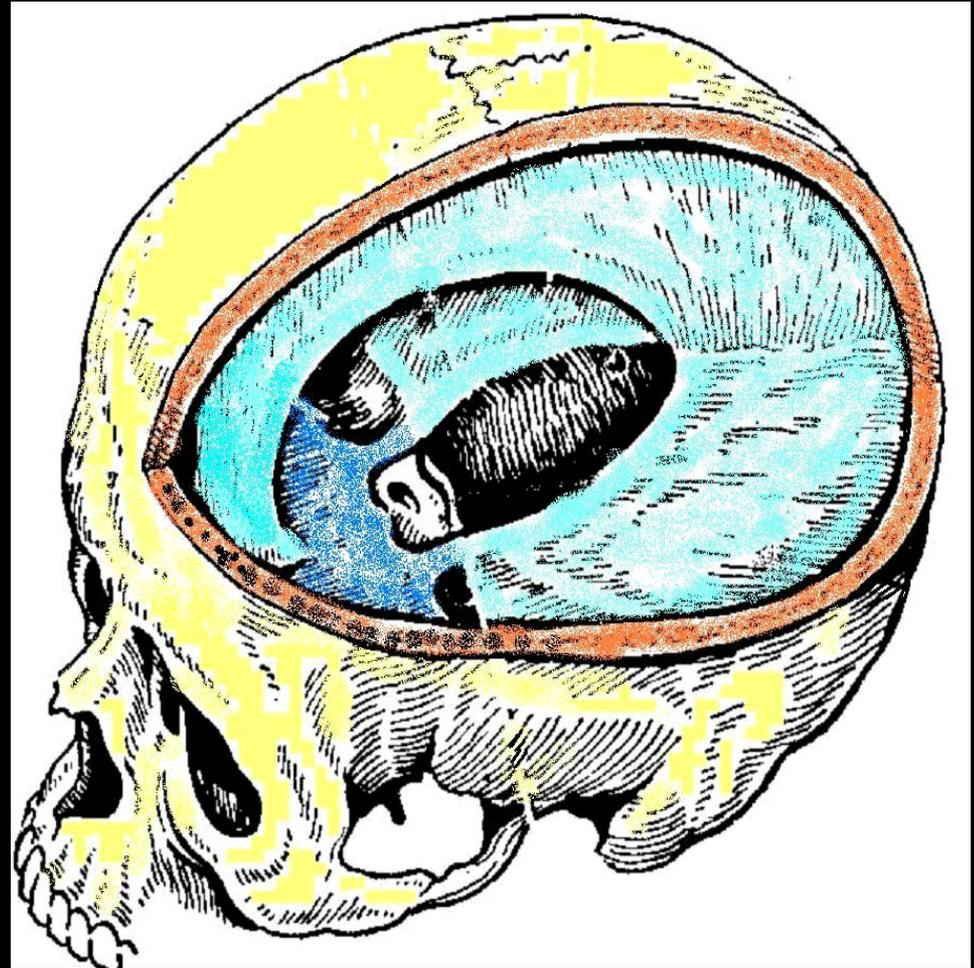

- **Супратенториальные опухоли** составляют у взрослых  $2/3$ , а у детей  $1/3$  всех новообразований головного мозга.
- К ним относятся **опухоли больших полушарий** (которые в свою очередь подразделяются по долям мозга), и **опухоли гипофизарной области** (аденомы гипофиза, краниофарингиомы, опухоли хиазмы зрительных нервов).



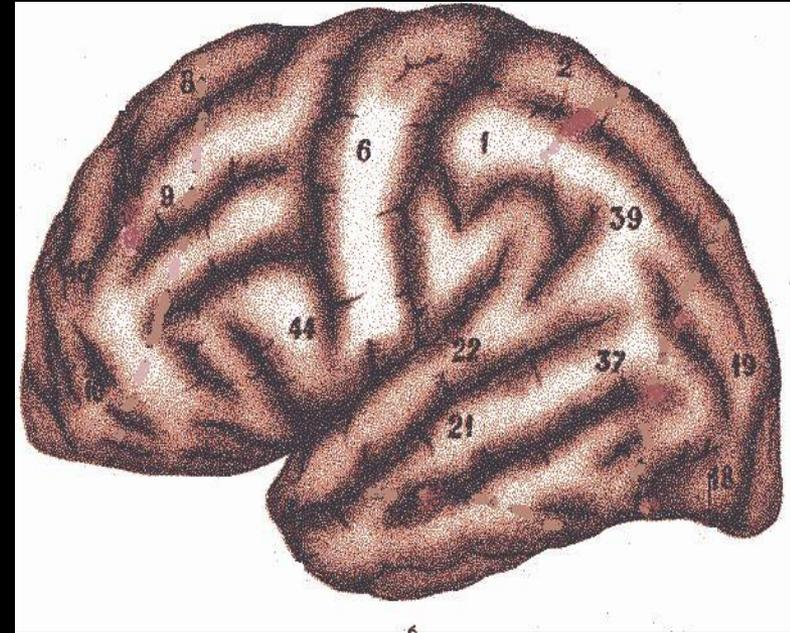

- **Субтенториальные опухоли** расположены в задней черепной ямке и составляют у взрослых около 1/3, а у детей 2/3 всех новообразований.
- К ним относятся **опухоли червя и полушарий мозжечка, мосто-мозжечкового угла, IV желудочка и ствола мозга** (варолиевого моста и продолговатого мозга).

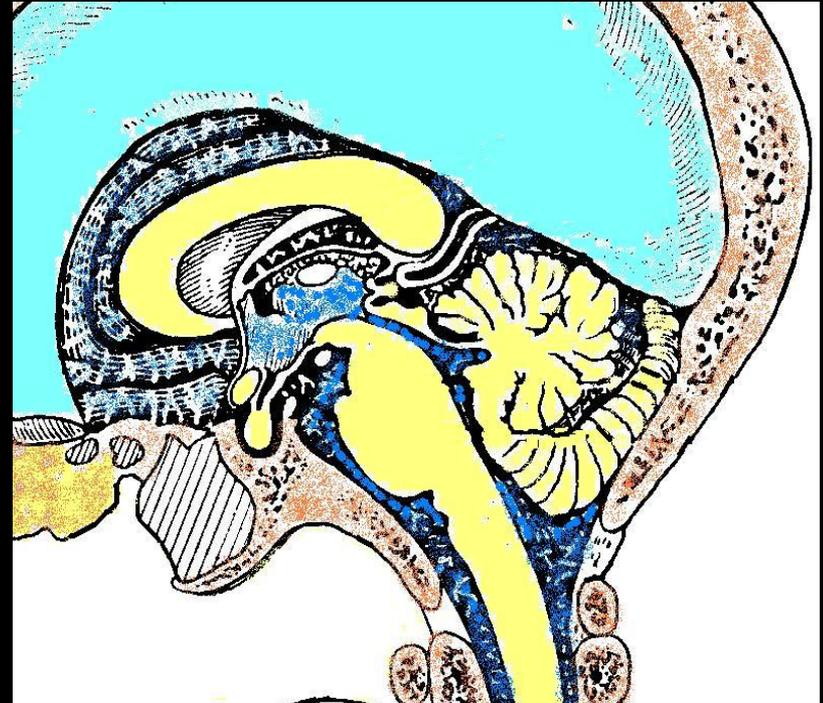

# Патоморфологическая классификация

- По данным иммуногистохимии и молекулярно-генетическому анализу, различаются структурно - биологические свойства опухолей нервной системы, характер их роста, склонность к малигнизации и метастазированию.
- Выделяют **первичные и вторичные** (метастатические) опухоли. Первичные делятся на **доброкачественные и злокачественные 0-3 степеней**.

# Первичные опухоли нервной системы

**1. Нейроэпителиальные опухоли.** Они составляют около **55%** всех опухолей. Эти опухоли, растут из нервной ткани – глиии и носят также название **глиом**, за исключением **неврином**, развивающихся из элементов шванновской оболочки нерва.



## Доброкачественные

- **Астроцитома** (фибрилярная, протоплазматическая, смешанная, пилоцитарная, ксантоастроцитома плеоморфная, субэпендимарная гигантоклеточная астроцитома).
- **Олигодендроглиома, олигоастроцитома.**
- **Эпендимома** (миксопапиллярная), **субэпендимома.**
- **Папиллома хориоидного сплетения.**
- **Ганглиоцитома, нейроцитома** центральная, **ганглиоглиома.**
- **Пинеоцитома.**

## Злокачественные

- **Астроцитома анапластическая** (любого клеточного типа).
- **Глиобластома** (гигантоклеточная, глиосаркома),
- **Олигодендроглиома** анапластическая, **эпендимома** анапластическая, **олигоастроцитома** анапластическая, **глиоматоз мозга**.
- **Карцинома хориоидного сплетения**, **ганглиоцитома** анапластическая, **ганглиоглиома** анапластическая, **ганглионейробластома**.
- **Пинеоцитома** анапластическая (пинеобластома).
- **Медуллобластома**, **нейробластома**, **медуллоэпителиома**.

**2. Опухоли мозговых оболочек** - исходят из незрелых элементов оболочек и сосудов головного мозга и составляют **30%** всех опухолей. Они носят название **арахноидэндотелиом (менингиом) и ангиоретикулем.**

- Опухоли растут на поверхности полушарий мозга, основании мозга, в межполушарной щели, а также имеют внутримозговую локализацию.

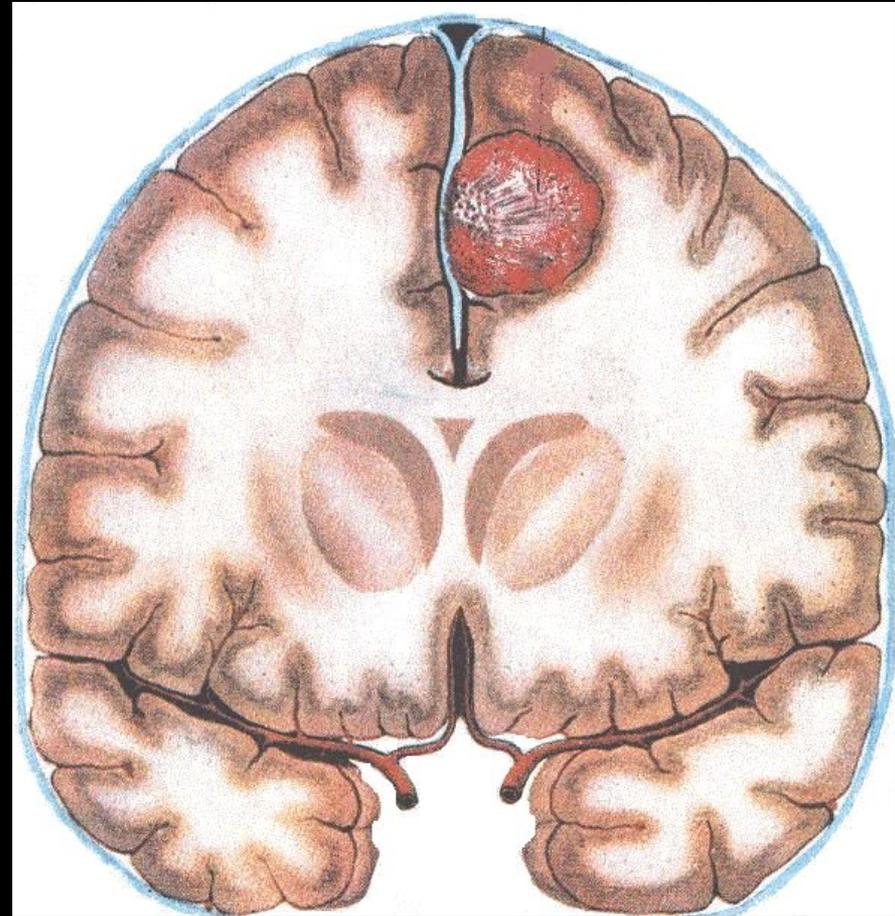

## Доброкачественные

- **Менингиома**  
(менинготелиальная, смешанная, фибробластическая, псаммоматозная, ангиоматозная).
- **Гемангиобластома**  
(ангиоретикулема).

## Злокачественные

- **Менингиома**  
анапластическая.
- **Саркоматоз**  
мозговых оболочек.



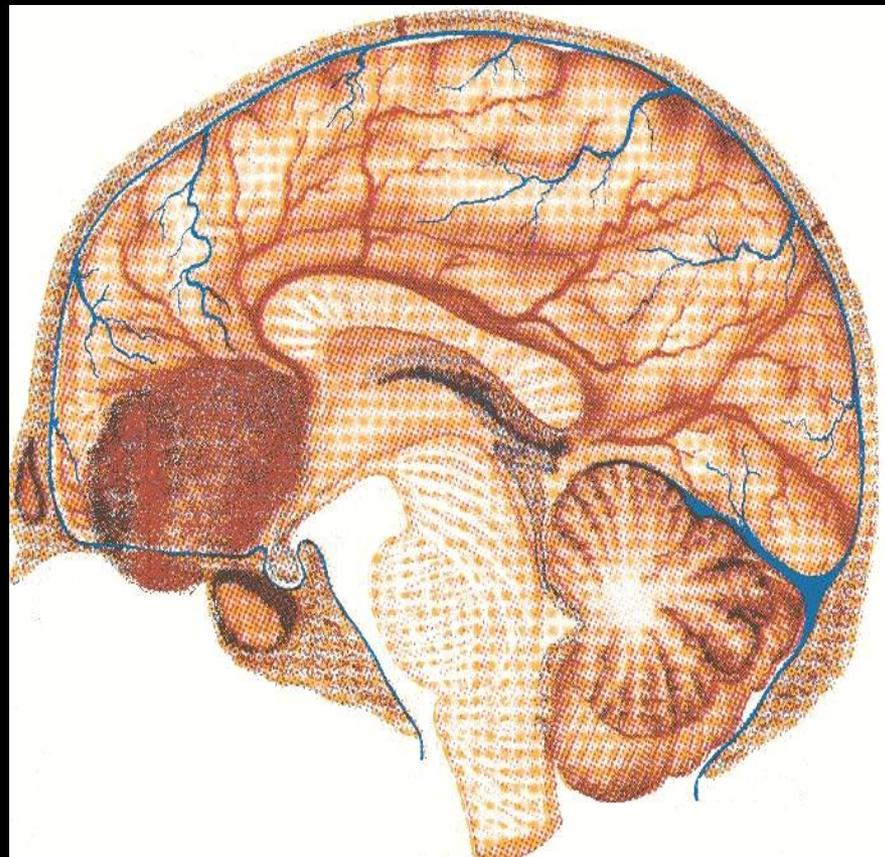

### 3. Опухоли оболочек черепных нервов.

#### Доброкачественные

- Шваннома  
(невринома).
- Нейрофиброматоз.

#### Злокачественные

- Шваннома  
анапластическая.
- Нейрофибросаркома.



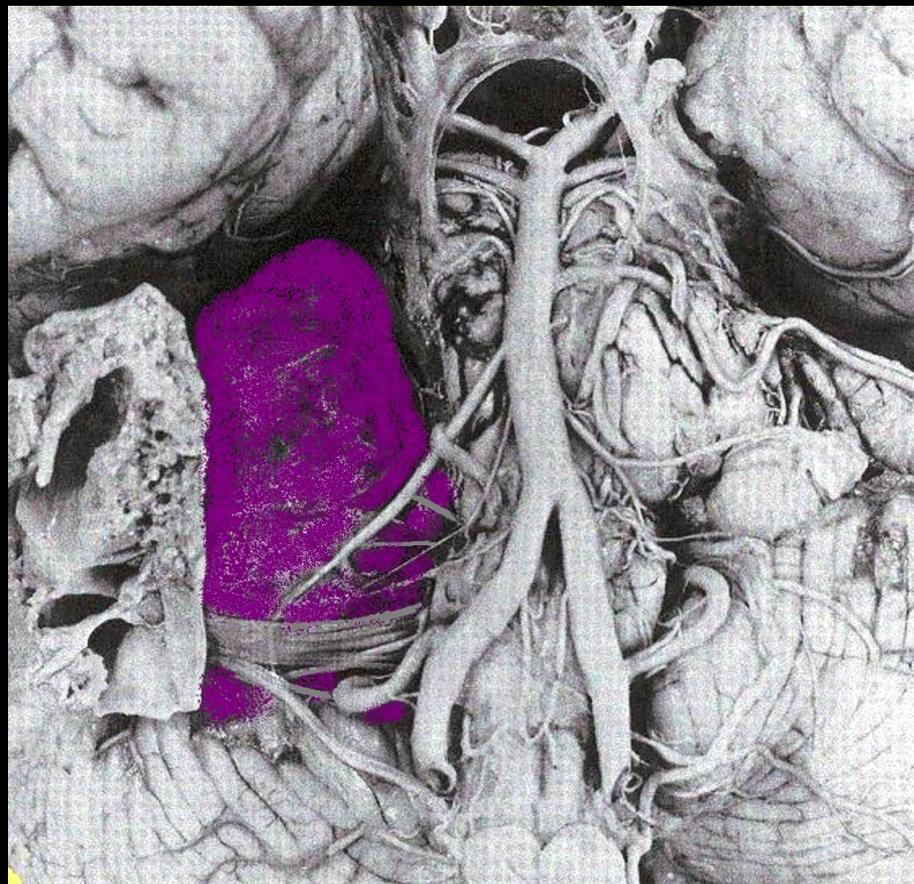

## 4. Опухоли гипофиза и гипофизарного ряда.

### Доброкачественные

- Аденомы гипофиза и краниофарингиомы.

### Злокачественные

- Карциномы гипофиза.



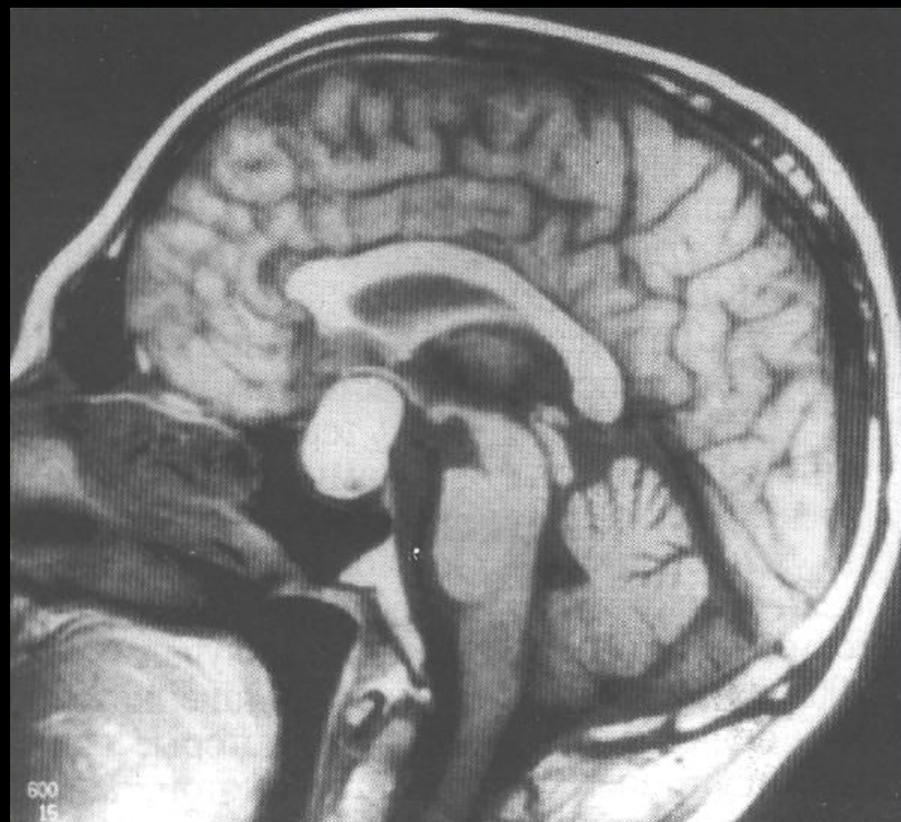

## 5. Опухоли, врастающие в полость черепа.

### Доброкачественные

- Остеома, остеобластома, остеобластокластома, хордома (ската черепа), хондрома, амелобластома, параганглиома, фиброма.

### Злокачественные

- Остеосаркома, саркома, хондросаркома, рабдомиосаркома, фибросаркома, меланома скальпа,

# Вторичные (метастатические) опухоли

- Составляют около **5-7%** всех опухолей головного мозга.
- Метастазы в кости черепа, позвоночника, головной и спинной мозг и оболочки из **карцином** любой первичной локализации, **гипернефромного рака** почки, злокачественной **меланомы**, **сарком** любой первичной локализации.



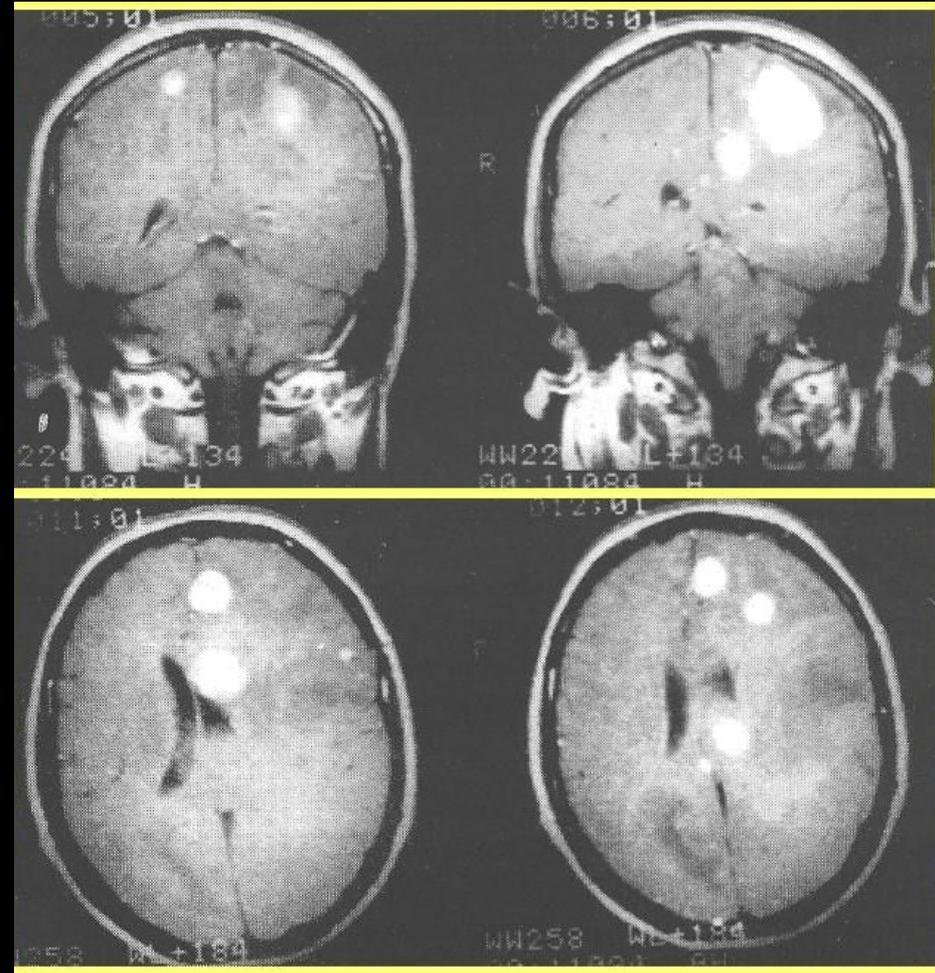

# Клиника опухолей головного мозга

- Неуклонное нарастание **общемозговых, очаговых и общесоматических** симптомов.
- При доброкачественных опухолях заболевание развивается **постепенно, медленно**, с периодическими обострениями и ремиссиями.
- При злокачественных опухолях болезнь начинается **остро, внезапно**, иногда **инсультообразно**, напоминая сосудистые заболевания головного мозга.  
Продолжительность заболевания в этих случаях исчисляется обычно месяцами (от 3 до 12 месяцев, иногда еще меньше). Ремиссии при подобных опухолях не наблюдается.

- При **супратенториальных опухолях**, благодаря расположению большинства из них **вдали от ликворопроводящих путей**, болезнь протекает **мягче и медленней**, по сравнению с субтенториальными опухолями. Заболевание проявляется обычно с очаговых симптомов, общемозговые присоединяются позже.

- При **субтенториальных опухолях**, расположенных **вблизи от ликворопроводящих путей**, **общемозговые симптомы развиваются рано и нарастают быстро.**
- Причиной этого является водянка мозга вследствие сдавления IV желудочка, силвиевого водопровода, большой цистерны, а также венозный застой и отек мозга.

# Общемозговые симптомы

- **Головная боль** - наиболее частый симптом, встречающийся у **92%** больных с субтенториальной и **77%** больных с супратенториальной локализацией новообразований.
- Как правило, головная боль **возникает ночью или под утро**, уменьшается или прекращается днем и к вечеру.

- Боли усиливаются при перемене положения головы или тела в пространстве, во время болей появляется **вынужденное положение головы.**



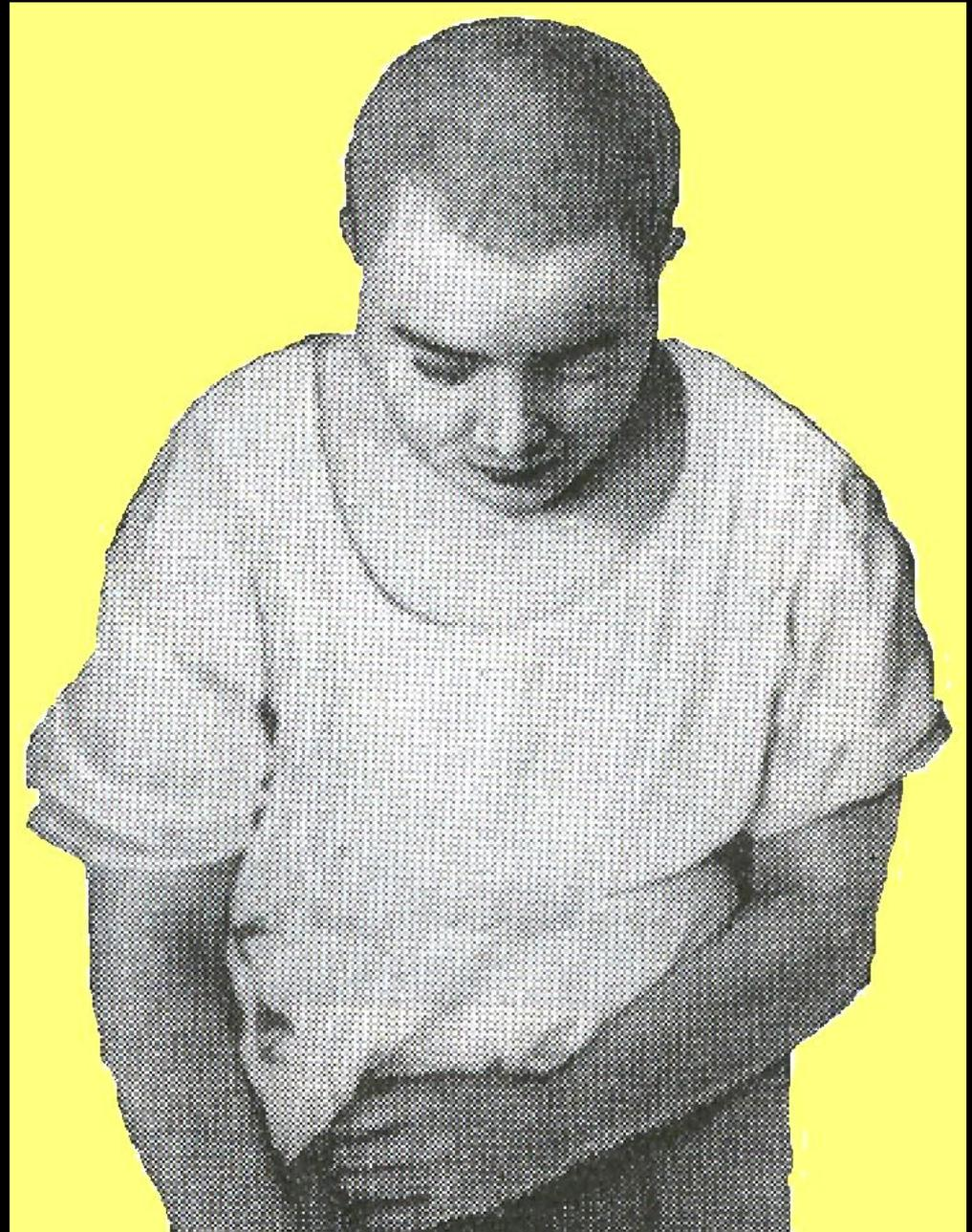

- Головные боли имеют обычно **приступообразный характер**, наиболее выражены в шейно-затылочной и височной областях.
- Во время приступа больные как-бы **«застывают» в одном положении.**



- **Рвота** наблюдается в **63%** случаев, отличается своим внезапным, рефлекторным характером. Возникает она **независимо от приема пищи** («изолированная рвота»), **на высоте головной боли** ночью или утром, часто при перемене положения головы и тела.
- Рвота обычно наблюдается у детей **в самом начале заболевания**, а по мере развития болезни рвота исчезает.
- Рвота без всяких видимых причин и при отсутствии другой симптоматики может быть симптомом опухоли IV желудочка. Она возникает из-за непосредственного раздражения рвотного центра продолговатого мозга.

- **Головокружение** встречается в **43%** наблюдений и является как **общемозговым** так и **очаговым** симптомом.
- Головокружение является следствием **раздражения вестибулярной системы** на любом ее уровне - от внутреннего уха до коры височной доли.
- Как **общемозговой** симптом головокружение наступает под влиянием острого повышения внутричерепного давления. Оно сопровождается шумом в ушах, снижением слуха.
- Как **очаговый** симптом головокружение наблюдается при опухолях задней черепной ямки.

- **Психические нарушения** наблюдаются у **63%** больных и чаще при злокачественных опухолях мозга.
- Наиболее типичны оглушенность, ослабление внимания, памяти, снижение критики, общая вялость, безучастность, неопрятность.
- При опухолях лобной доли появляется расторможенность, эйфоричное состояние, дурашливость, склонность к плоским шуткам, агрессивность.

- **Оболочечные симптомы** наблюдаются в **14%** случаев, преимущественно у больных с опухолью задней черепной ямки вследствие вклинения миндаликов мозжечка в затылочное отверстие, а также при метастатических опухолях.

# Очаговые неврологические симптомы и синдромы

- В основе их возникновения лежит непосредственное или отдаленное воздействие новообразования. Очаговые симптомы подразделяются на **первичные** - прямые, и **вторичные** - не прямые.

- **Первичные симптомы** - это симптомы локального раздражения или выпадения функции той или иной структуры.
- Например, **фокальные джексоновские припадки** при опухолях центральных извилин, **нарушение слуха** при невриномах VIII нерва.

- **Вторичные симптомы** могут возникнуть вблизи от основного очага. Их называют **симптомами по соседству**. Кроме того, бывают вторичные **отдаленные симптомы**, возникающие **в результате смещения (дислокации) головного мозга в тенториальное или затылочное отверстие**, имеющие характерную клиническую картину.

# Клиника опухолей лобной доли

- Очаговые симптомы – **эпилептические припадки**. В преmotorной зоне (поля 6, 8) припадки носят **адверсивный характер**, начинаясь с тонико-клонических судорог в противоположных конечностях (поле 6) или возникает насильственный поворот головы и глаз в сторону (поле 8), с последующей генерализацией судорог.



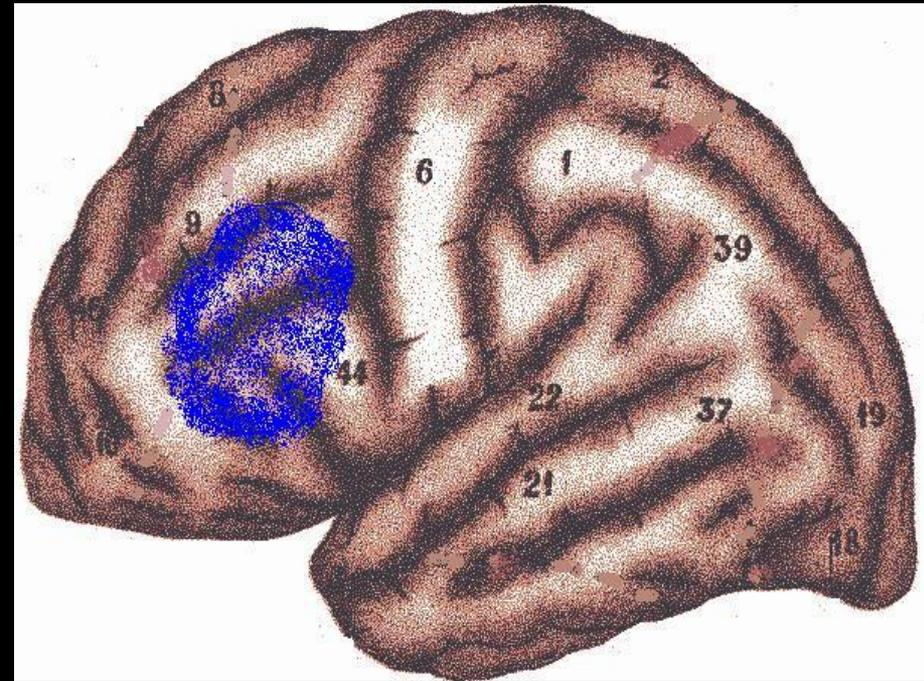

- Типично изолированное **поражение мимической мускулатуры** нижней половины лица, так называемый «**лобный фациалис**» с **повышением сухожильных рефлексов и тонуса** на противоположной стороне.
- Возникает **общая вялость, инертность**, пропадает всякая инициатива к движению. Больные застывают или бесцельно повторяют какое-либо движение.
- При опухолях лобной доли доминантного полушария поражается центр Брока и возникает нарушение двигательной речи - **моторная афазия**.

- Часто наблюдается **лобная атаксия**, сходная с мозжечковой, но без характерной мышечной атонии.
- Появляются **рефлексы орального автоматизма, патологические рефлексы, повышение тонуса мышц, нарушения статики и походки по типу астазии-абазии**.



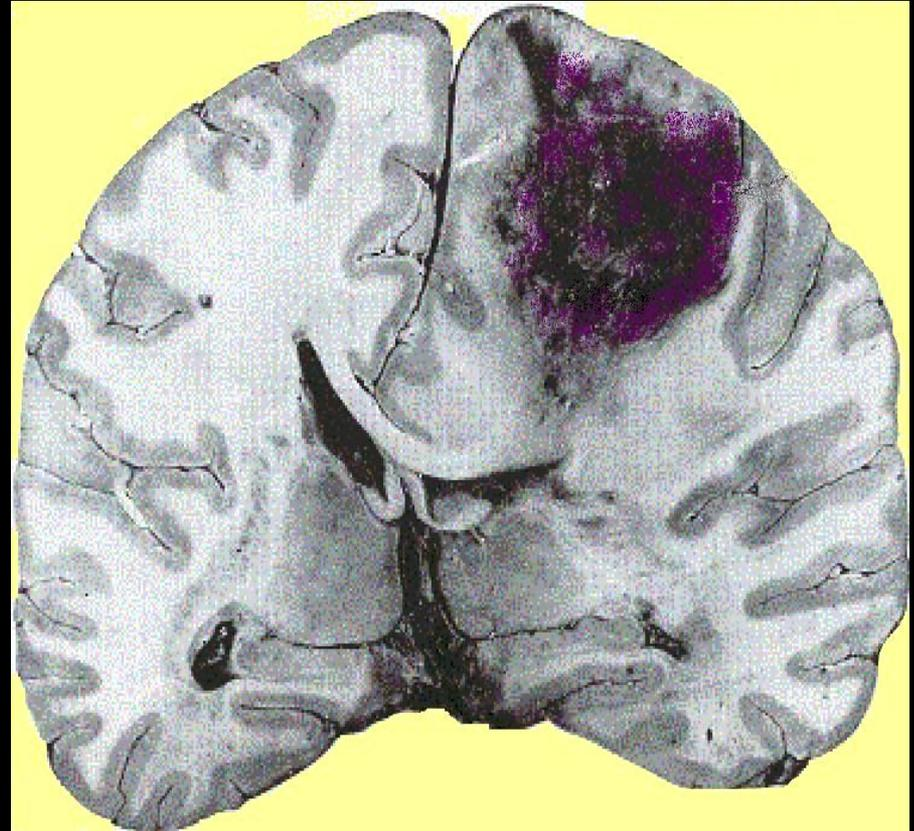

- Характерны **нарушения психики больного**, в виде апатико-абулического или расторможенно-эйфорического синдрома.
- **Апатико-абулический синдром** выражается в нарастании вялости, заторможенности, безынициативности, отсутствии эмоциональных реакций; снижения памяти и интеллекта. Больной становится неопрятным.

- **Расторможенно - эйфорический синдром** характерен для опухолей базальных отделов лобных долей. Больные становятся резкими, агрессивными, злобными, негативными. Вместе с тем, они отличаются веселостью, дурашливостью, болтливостью, склонностью к плоским шуткам, циничностью.



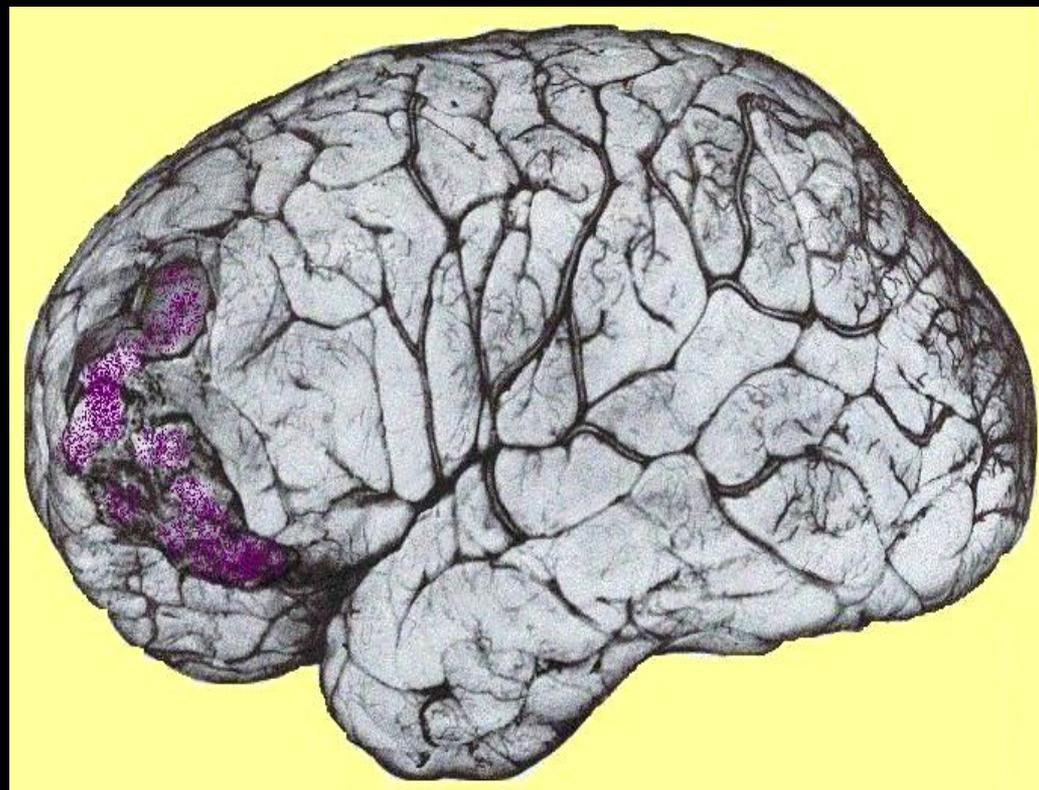

# Клиника опухолей теменной доли

- Опухоли верхних отделов теменной доли проявляются **нарушением мышечно-суставного чувства**, кинестетического, пространственного и чувства локализации в руке (поле 7).
- Расстраивается способность определять на ощупь форму предмета - **астереогноз**.
- Страдают **поверхностные виды чувствительности**.



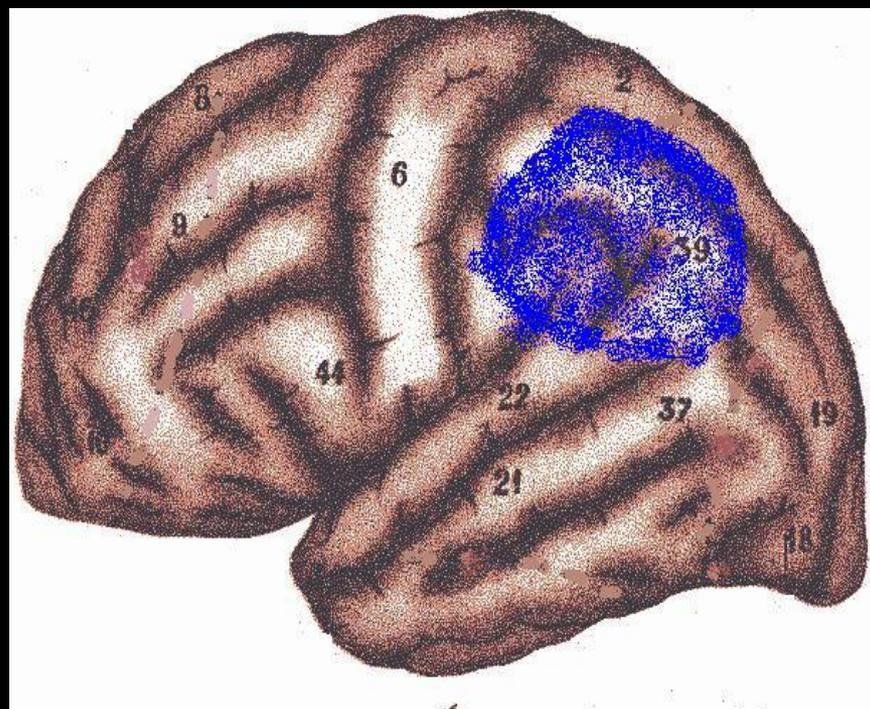

- При опухолях **нижних отделов теменной доли** доминантного полушария возникают **расстройства речи, письма, чтения и счета.**
- Движения руки теряют уверенность, планомерность, направленность – **идеаторная и конструктивная апраксия.**
- Возникает **пространственная агнозия**, расстройство схемы собственного тела - **аутоагнозия** и отрицание представления о своей болезни - **анозогнозия.**
- Может выявляться **пальцевая агнозия** (фингерагнозия), **нарушение право-левой ориентации.**

# Клиника опухолей височной доли

- Типично **поражение анализаторов** (обонятельного, вкусового, слухового, вестибулярного и части зрительного пути).
- Раздражение этих анализаторов вызывает **галлюцинации**. Обонятельные галлюцинации отличаются неприятным запахом, зрительные - сложностью и красочностью картин, что сочетается с **гомонимной гемианопсией**.



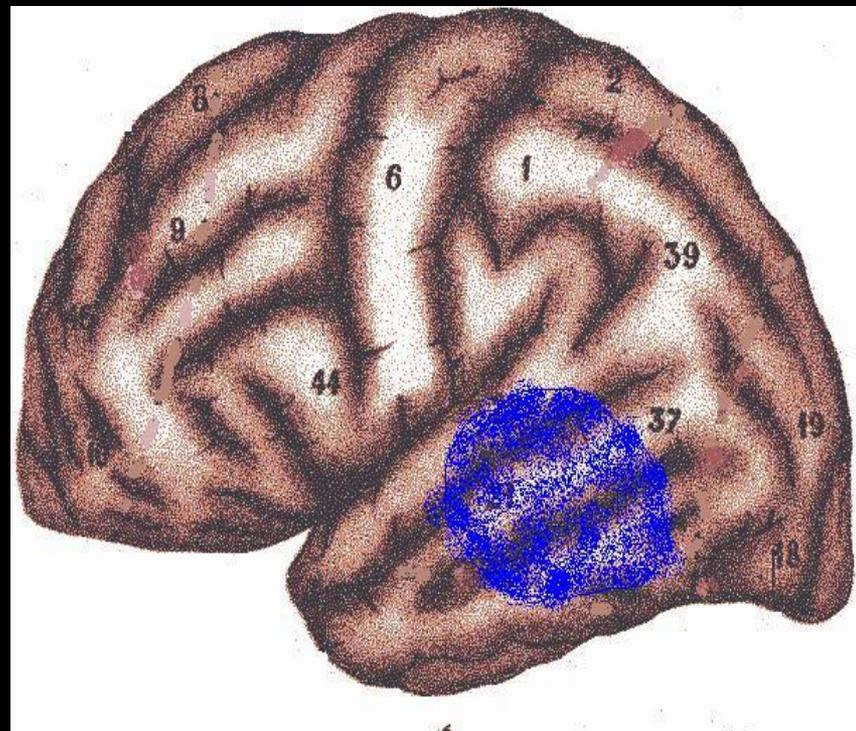

- Характерны **эпилептические припадки с аурой** обонятельного, вкусового, зрительного или слухового характера, состояние **«уже виденного»** или **«никогда не виденного»**.
- При **опухолях доминантного полушария** развивается **сенсорная афазия**, при которой больной утрачивает способность воспринимать знакомую речь, а при поражении стыка височной и затылочной долей - **амнестическая афазия**, при которой больной не может вспомнить название знакомых предметов.



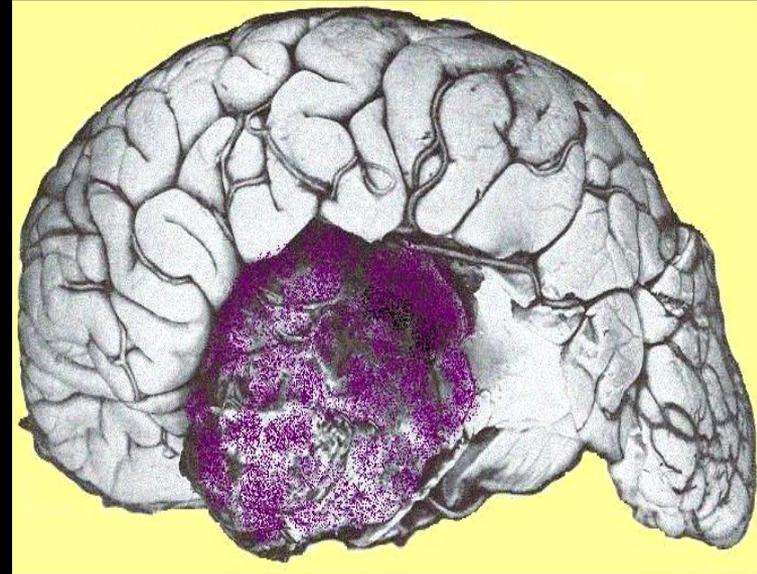

# Клиника опухолей затылочной доли

- Поражение зрительного анализатора, расположенного в затылочной доле, вызывает примитивные **зрительные галлюцинации** - фотопсии в виде вспышек света, ярких искр.
- Затем развивается **гомонимная гемианопсия**.

- При сочетании с поражением теменной доли возникает **невозможность одновременного восприятия группы предметов**, их фрагментарность, вследствие нарушения зрительного анализа и синтеза.
- Очень редко встречается **зрительная агнозия** - "душевная слепота", при повреждении полей 18 и 19 с обеих сторон.



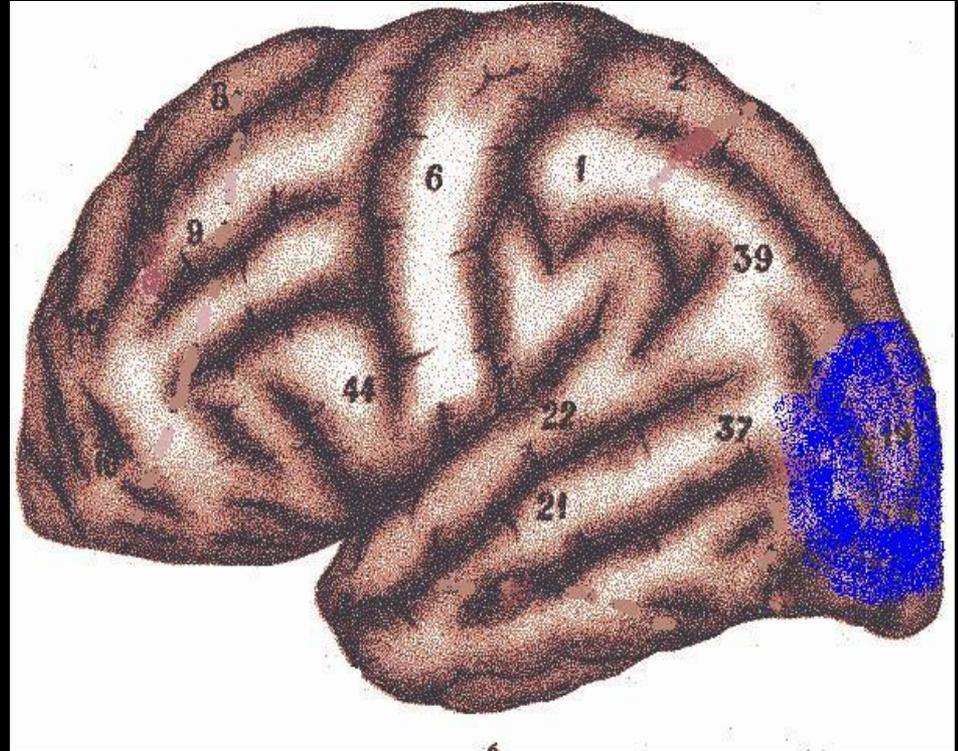

# Клиника опухолей гипофиза и гипоталамо-гипофизарной области

Эти опухоли отличаются:

- отсутствием общемозговых и гипертензионно-гидроцефальных синдромов, застойных явлений на глазном дне;
- наличием ранних гормональных расстройств;
- простой атрофией зрительных нервов;
- битемпоральной гемианопсией;
- грубой деструкцией турецкого седла.



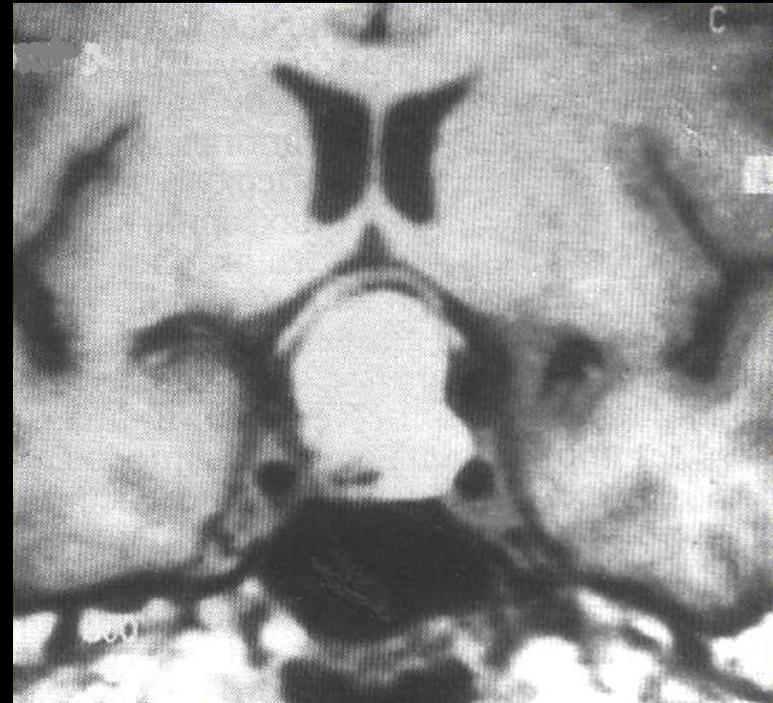

# Клинико-морфологическая классификация опухолей передней доли гипофиза

## по гистогенезу и злокачественности

- аденомы
- инвазивные аденомы
- аденокарциномы
- неаденоматозные опухоли  
(доброкачественные,  
злокачественные,  
местнодеструкующие).

## по локализации

- эндоселлярные
- эктопические

## по направлению

**роста** (супра-,  
анте-, пара-, ретро-,  
суб-)

**по размерам** (микро -  
<10 мм; макро -  
10-30 мм; гигантские  
- > 30 мм.)



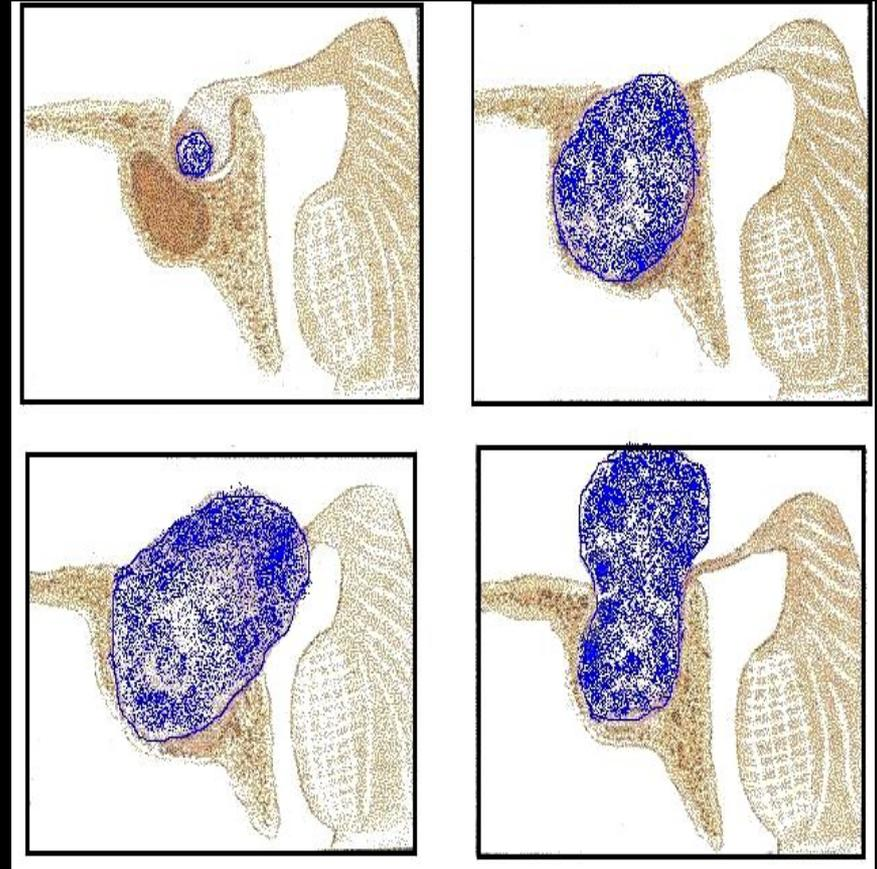

## **по гормональной активности**

### **секретирующие** (гормонально активные)

- соматотропная (эозинофильная)
- пролактиновая (хромофобная)
- кортикотропная (базофильная)
- тиреотропная (базофильная)
- гонадотропная (базофильная)

### **несекретирующие** (гормонально неактивные)

- недифференцированная (хромофобная)
- онкоцитарная (эозинофильная)

# Опухоли мозжечка

Составляют у детей **38%** всех новообразований, у взрослых всего **6%**.

При **опухолях червя мозжечка**

основные симптомы:

- гипертензионная головная боль;
- статическая атаксия;
- головокружение и нистагм при взгляде в стороны;
- нарушения координации в конечностях.

# Клиника опухолей полушарий мозжечка

- приступы головной боли ночью или утром;
- тошнота и фонтанирующая рвота;
- координаторные расстройства одностороннего характера, соответственно пораженному полушарию мозжечка.

# Клиника опухолей IV желудочка

- внезапные приступы сильного головокружения, головной боли и рвоты (**синдром Брунса**);
- зависимость этих пароксизмов от положения головы;
- вынужденное положение головы во время приступа;
- ремиттирующее течение;
- отсутствие вне приступов какой либо очаговой неврологической симптоматики

# Опухоли ствола мозга

Встречаются чаще всего у детей - до 15% всех опухолей мозга.

Характерными чертами являются:

- 1) наличие различных альтернирующих синдромов;
- 2) отсутствие или позднее появление внутричерепной гипертензии;
- 3) отсутствие краниографических изменений и патологии ликвора.

# Дополнительные методы исследования

## Исследование спинномозговой жидкости.

В 73% случаев при опухолях возникает белково-клеточная диссоциация ликвора - увеличивается содержание белка при нормальном или слегка повышенном цитозе.



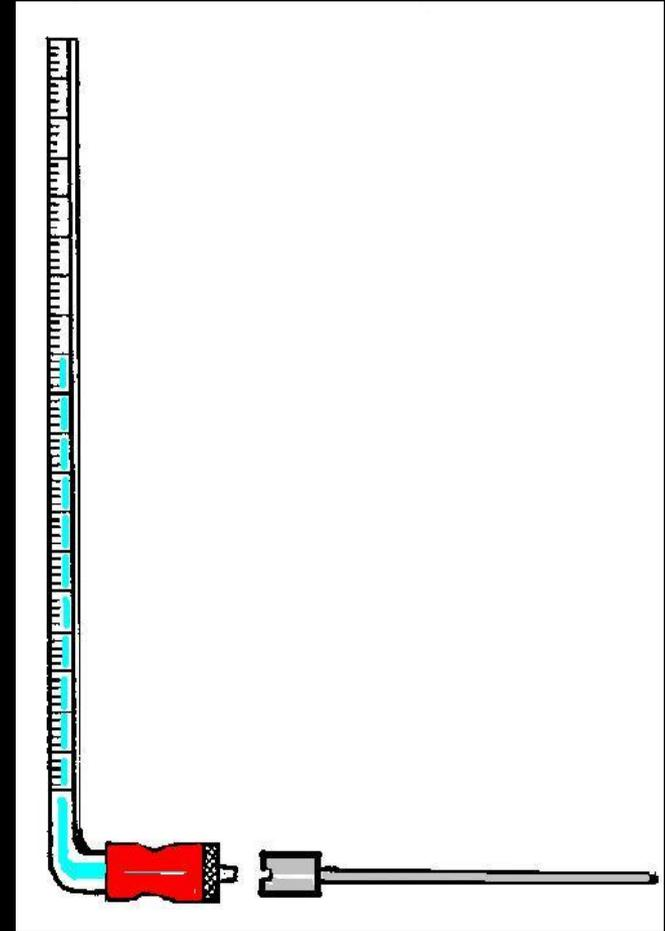

Количество белка тем больше, чем ближе опухоль расположена к стенкам желудочков или субарахноидальным пространствам.

- При подозрении на опухоль задней черепной ямки или при наличии выраженного гипертензионного синдрома **люмбальная пункция с выведением ликвора противопоказана.**

# Краниография

В **детском возрасте** могут выявляться:

- расхождение черепных швов;
- локальные изменения в костях черепа.

У **взрослых** наиболее характерны:

- остеопороз, истончение стенок и отклонение спинки турецкого седла;
- очаговая деструкция при опухолях, прорастающих в кости черепа.

# Каротидная и вертебральная ангиографии

Контрастируются сосудистое русло внутренней сонной артерии и сосуды вертебробазилярного бассейна.

На серийных ангиограммах регистрируются артериальная, капиллярная и венозные фазы кровотока.

- По смещению основной сосудистой магистрали и их ветвей, патологической сосудистой сети судят об опухолевом процессе.



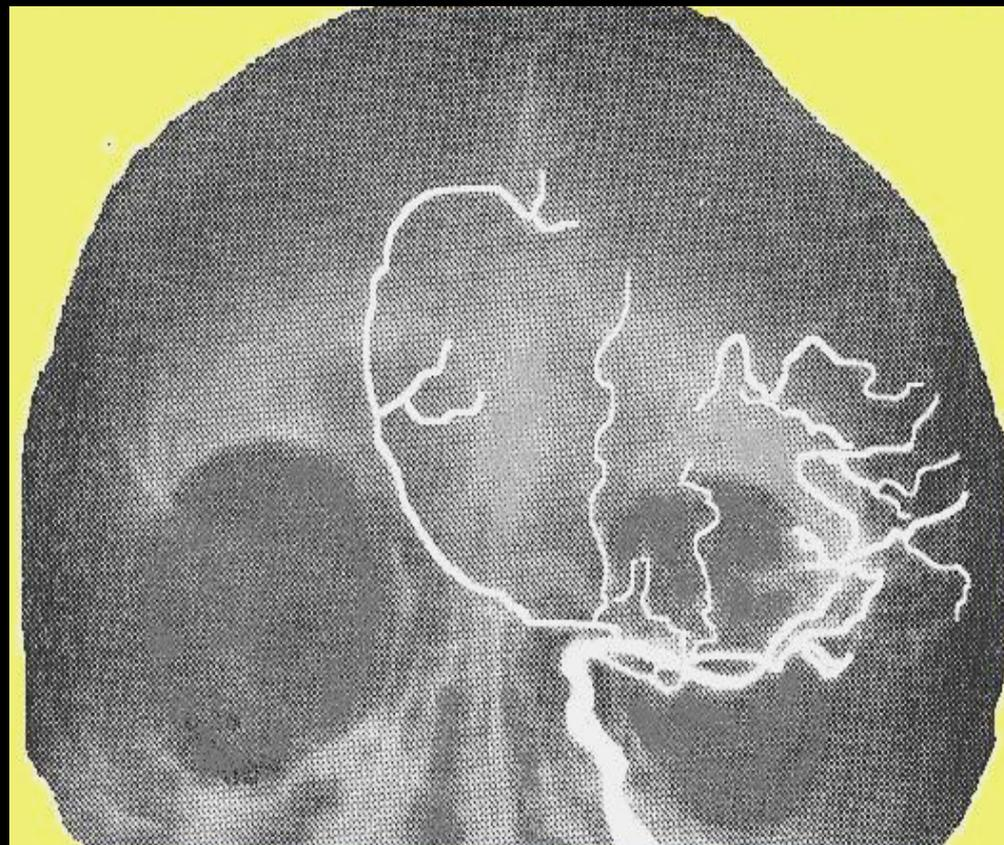

# Компьютерная и магнитно-резонансная томографии

Являются наиболее информативными методами лучевой диагностики и **позволяют выявить объемные образования размером 3 - 5 мм в диаметре.**

- Это дает возможность своевременно определить показания к хирургическим вмешательствам

