# *Мышцы и пластика верхней конечности*



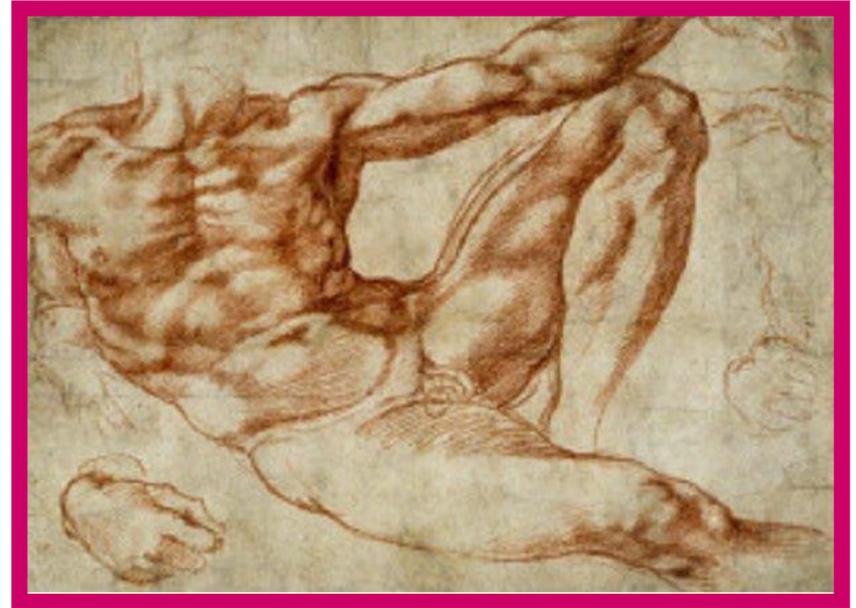

# **Области верхней конечности**

---

- 1. Дельтовидная**
  - 2. Передняя поверхность плеча**
  - 3. Задняя поверхность плеча**
  - 4. Область локтевой ямки**
  - 5. Область локтевого сгиба**
  - 6. Передняя поверхность предплечья**
  - 7. Задняя поверхность предплечья**
  - 8. Ладонь кисти**
  - 9. Тыл кисти**
-

# Мышцы верхней конечности.

**Дельтовидная  
область:**

**Мышцы:**

**дельтовидная  
надостная  
подостная  
малая круглая  
большая круглая  
ромбовидная**



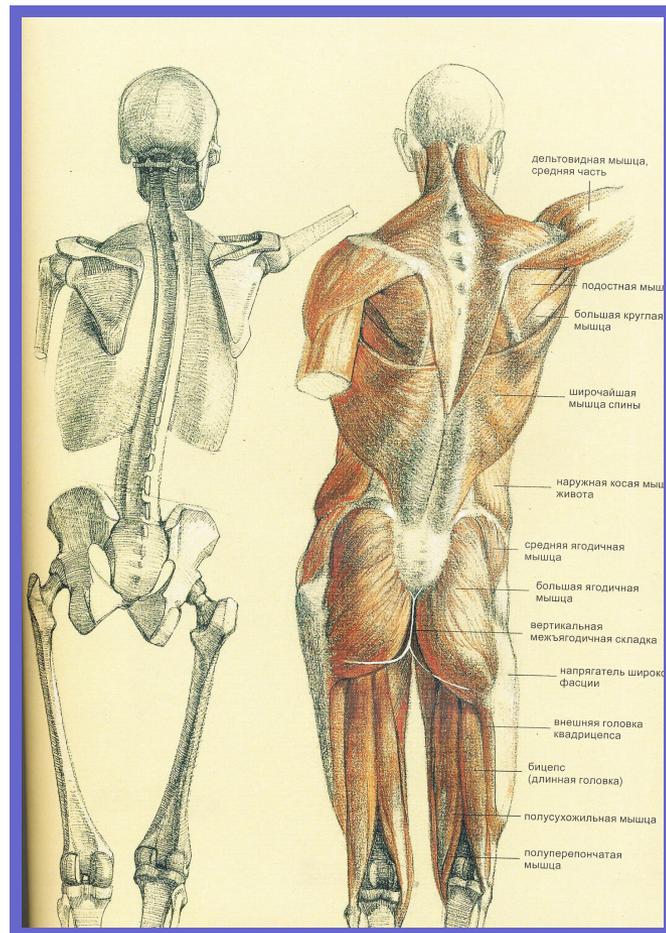

# Передняя поверхность плеча

- **Двуглавая мышца плеча:**
- **Длинная и короткая головки, прикрепление к бугристости лучевой кости.**
- **Под ней – плечевая мышца – прикрепление к бугристости локтевой кости.**

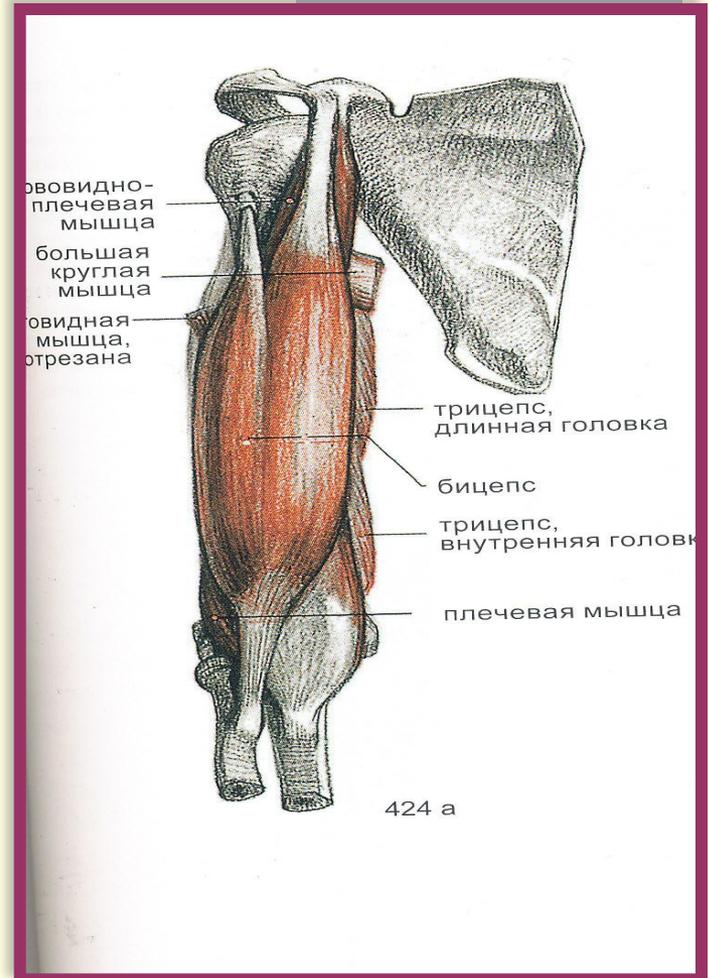

# Мышцы передней поверхности плеча.

- Плечевая мышца.
- Клювовидно - плечевая.

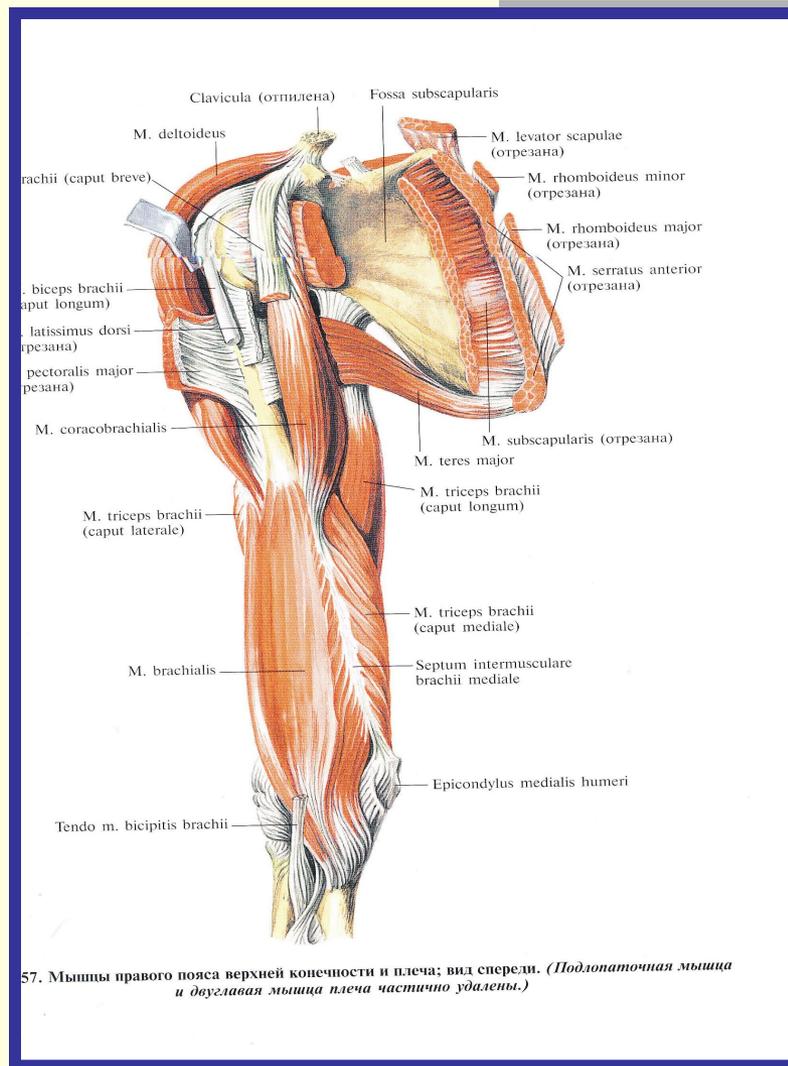

# Задняя поверхность плеча



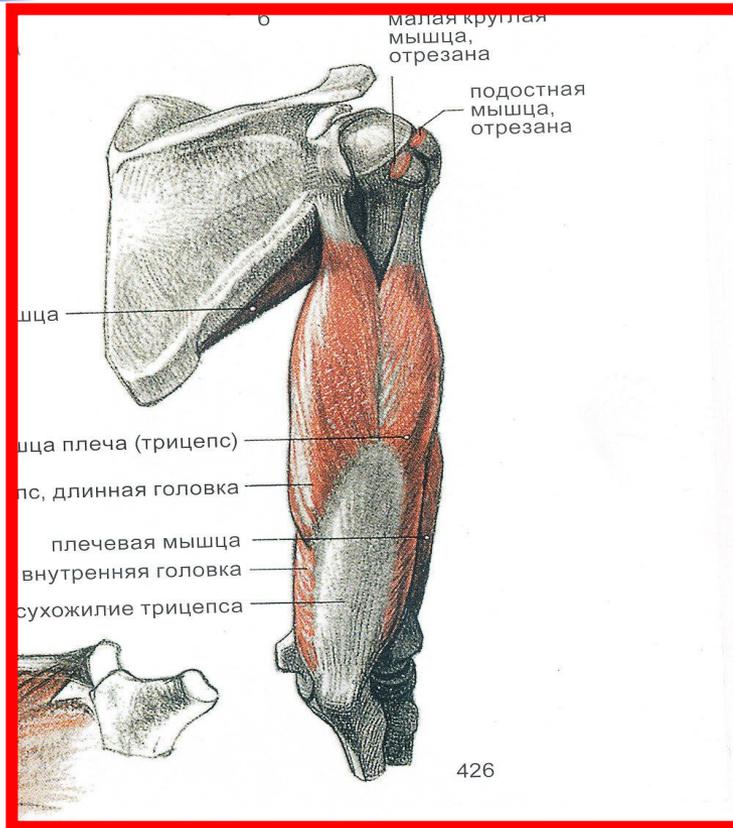

- **Трёхглавая мышца плеча:**
- **Длинная головка,**
- **Латеральная головка**
- **Медиальная головка**
- **Локтевой апоневроз**

## Мышцы задней поверхности плеча



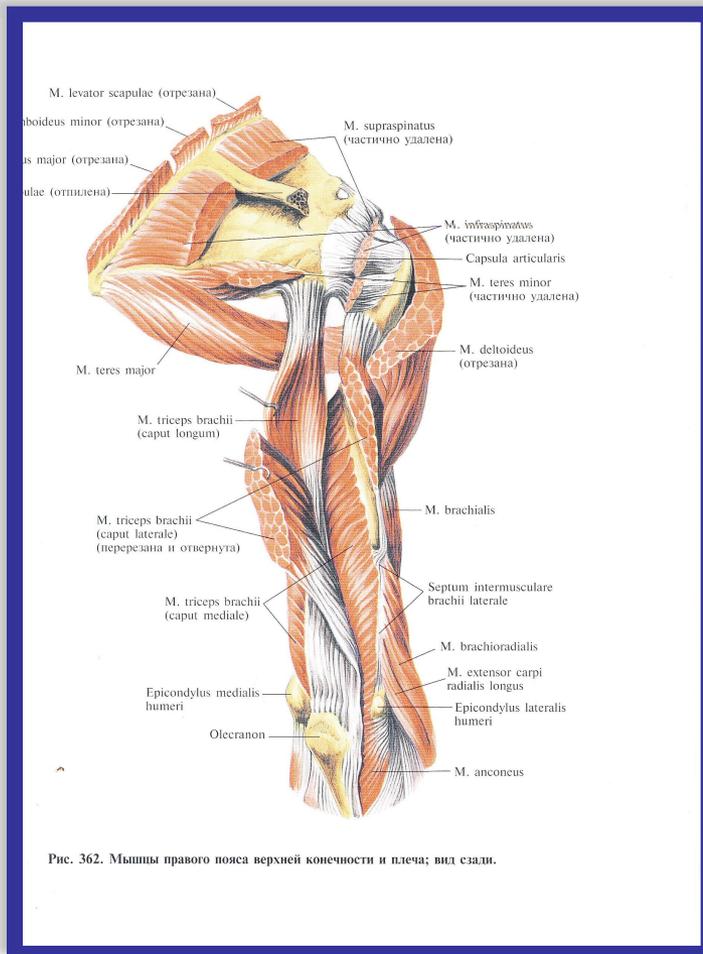

- Наиболее глубокая головка трёхглавой мышцы плеча –
- Медиальная головка.

# Мышцы предплечья



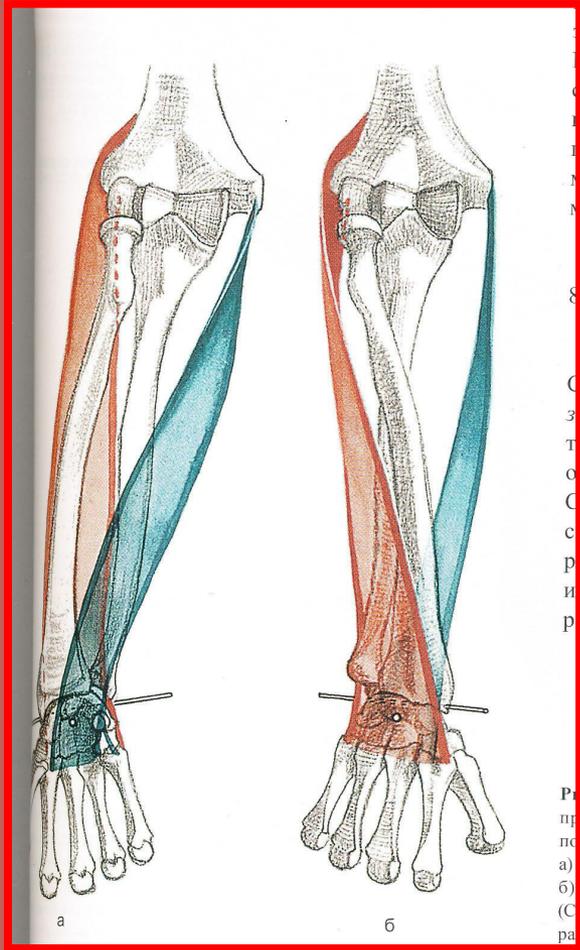

- **Схема** расположения групп мышц:
- **Передняя** – от медиальной надмыщелка плеча.
- **Задняя** – от латерального надмыщелка плеча и плечевой кости.

# *Мышцы передней поверхности предплечья*



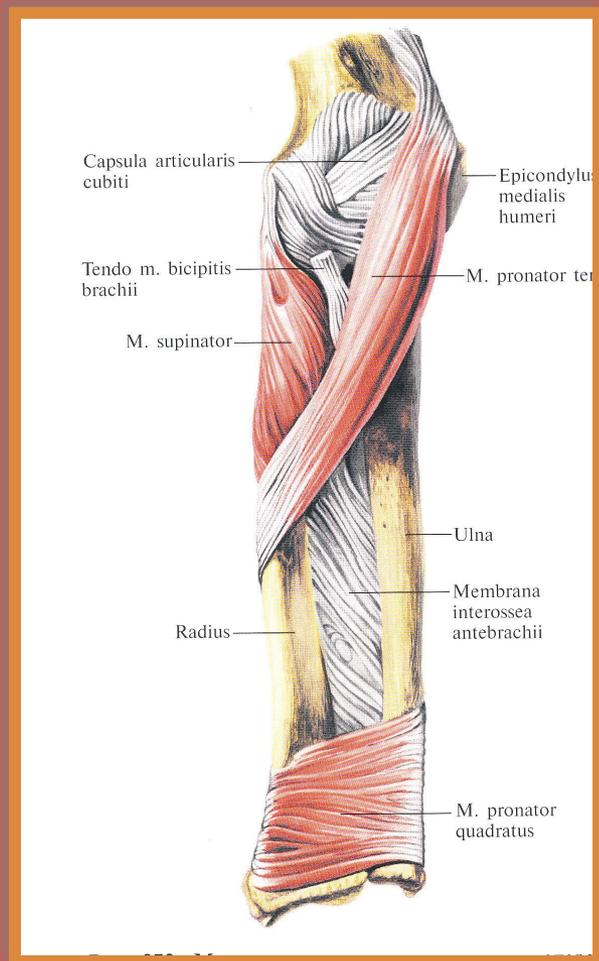

- *Круглый пронатор*
- *Квадратный пронатор*

# Передняя поверхность предплечья

- **Длинный сгибатель большого пальца**
- **Глубокий сгибатель пальцев**

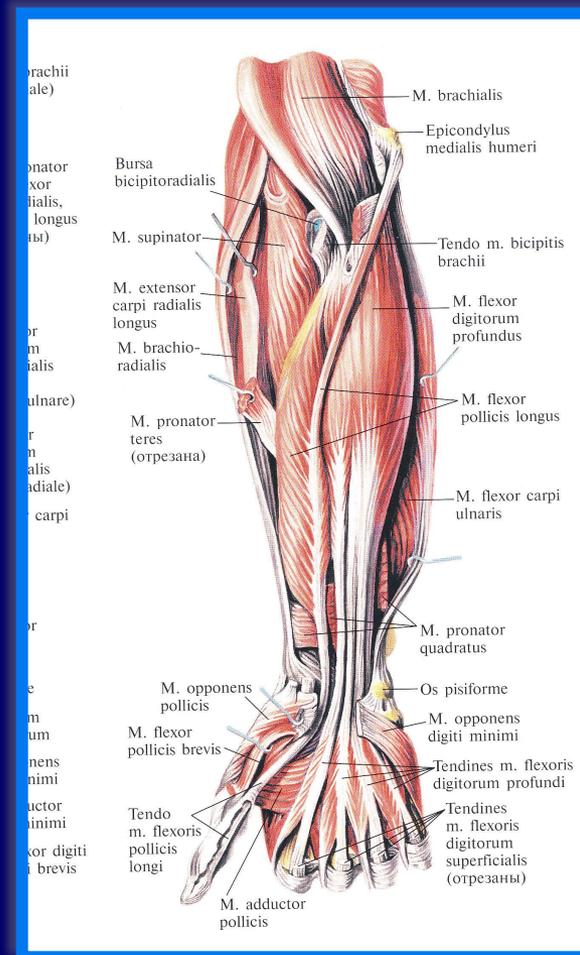

# Передняя поверхность предплечья

## □ Поверхностный сгибатель пальцев

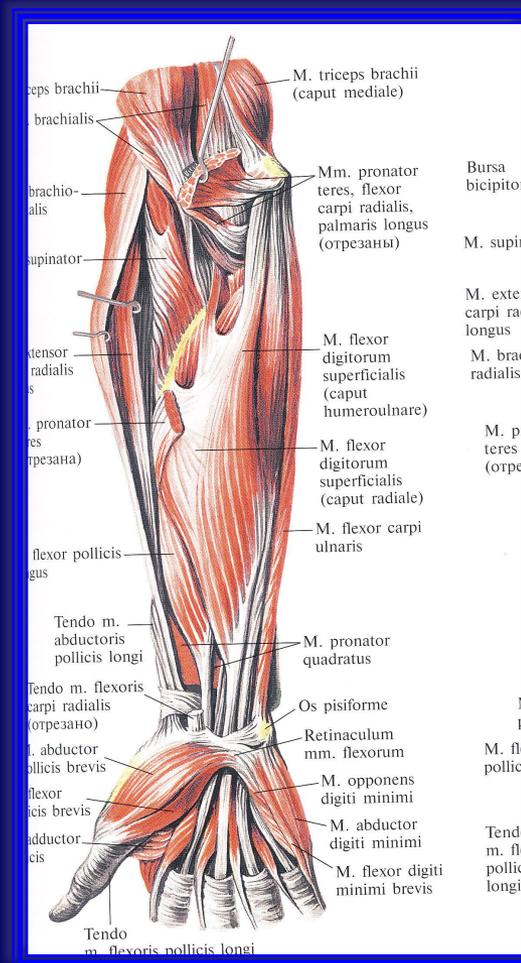

# Поверхностные мышцы передней части предплечья



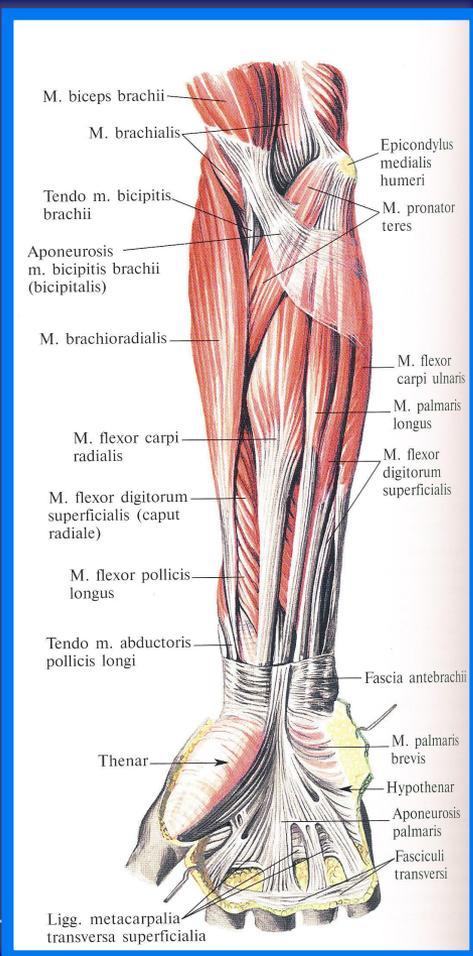

- *Круглый пронатор*
- *Лучевой сгибатель запястья*
- *Длинная ладонная мышца*
- *Локтевой сгибатель запястья*

# Мышцы задней поверхности предплечья

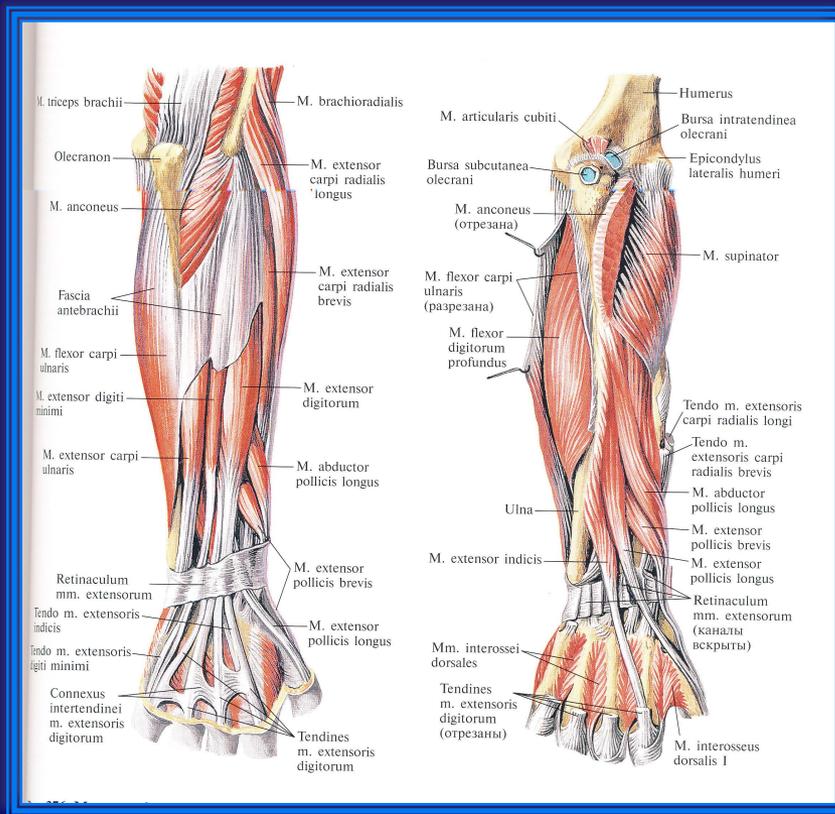

- *Супинатор*
- *Длинная мышца, отводящая большой палец кисти*
- *Короткий разгибатель большого пальца кисти*
- *Длинный разгибатель большого пальца кисти*
- *Разгибатель указательного пальца*
- *Группы поверхностных разгибателей кисти*

# Мышцы кисти



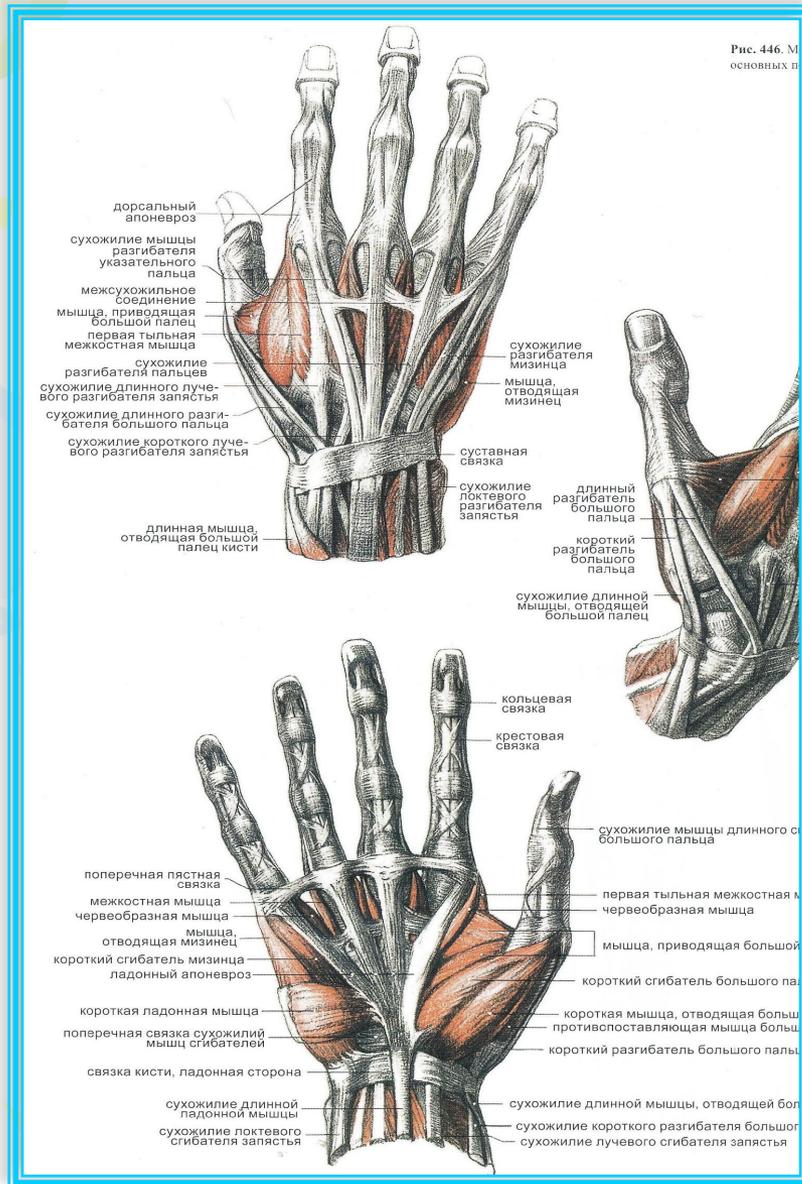

- Тыльная поверхность:
- сухожильная растяжка, удерживатель разгибателей.
- Анатомическая табакерка образована длинным, коротким и отводящим разгибателями большого пальца.
- На ладонной поверхности: мышцы возвышений мизинца и большого пальца, ладонный апоневроз.



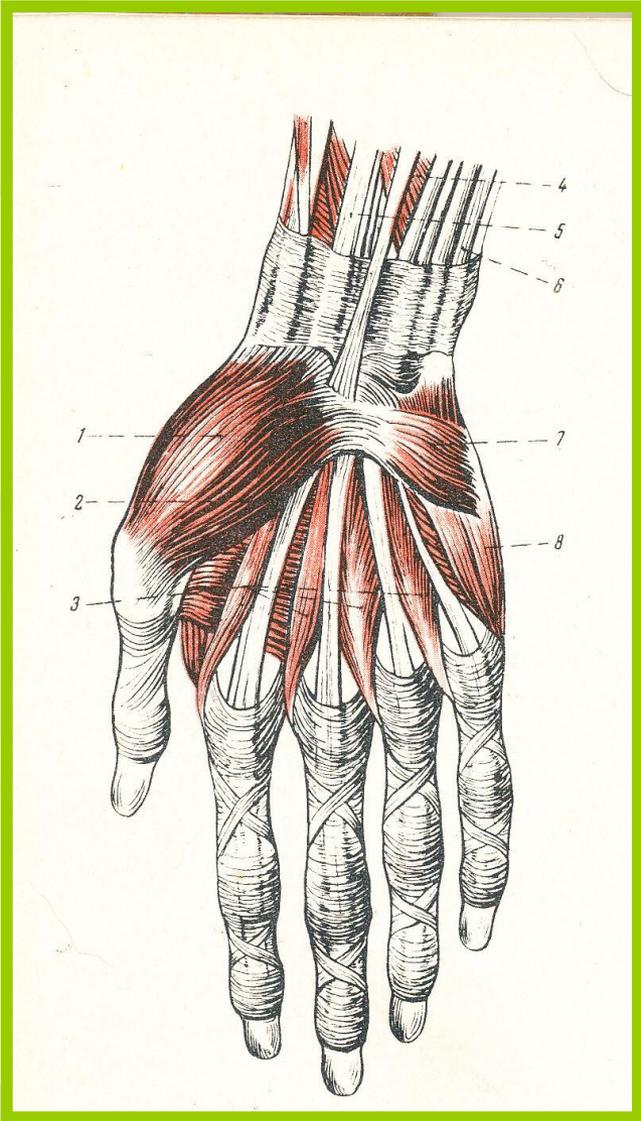

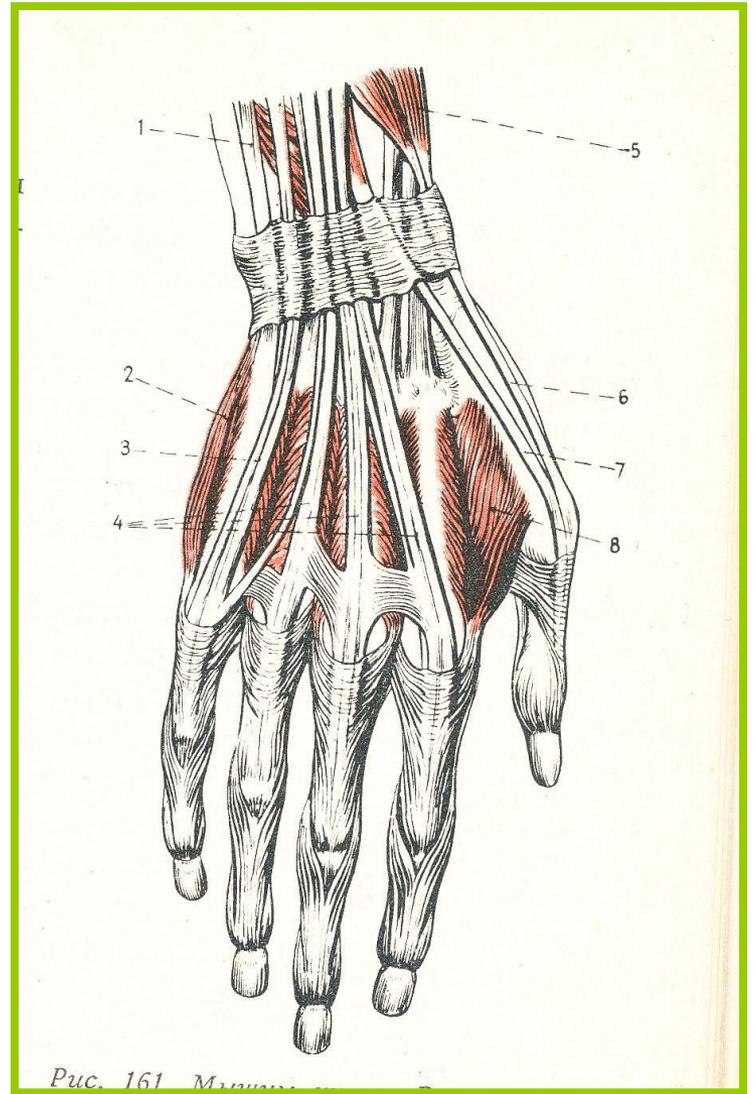

# Межкостные мышцы кисти (ладонная и тыльная группы).



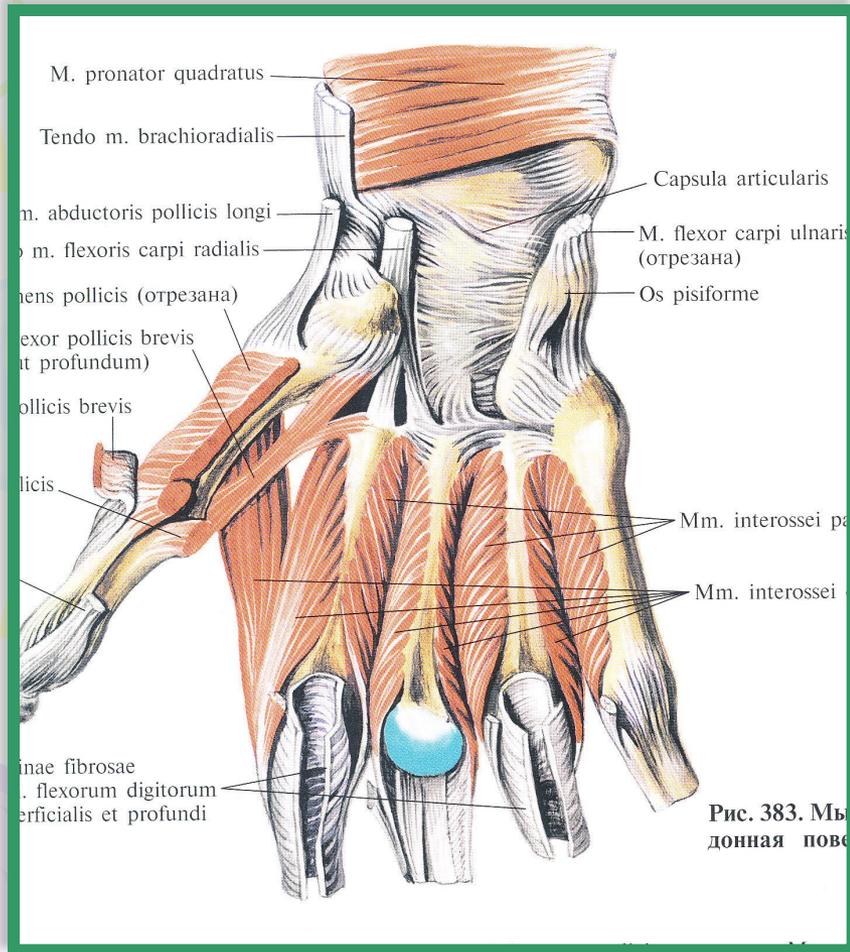

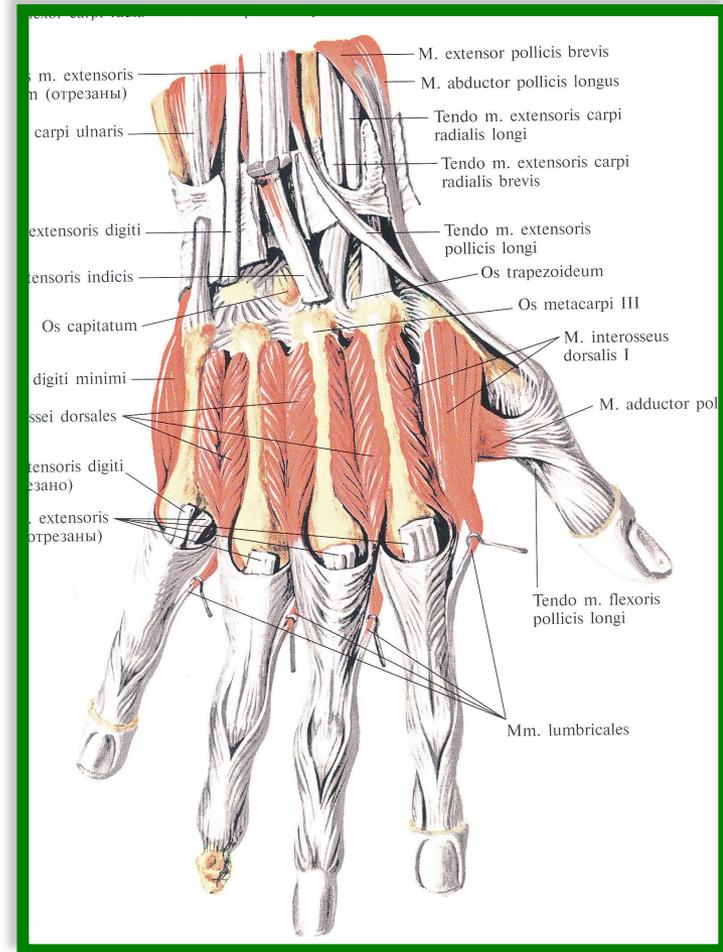

# Мышцы и пластика верхней конечности в целом

