



# МОРФОЛОГИЧЕСКИЕ (ВНЕШНИЕ) ПРИЗНАКИ КОЖНЫХ ЗАБОЛЕВАНИЙ

Презентацию готовила : Студентка группы 02-2ПЭ  
Фёдорова Екатерина

# Первичные бесполосные морфологические признаки

## Пятно (macula)

Гемангиома



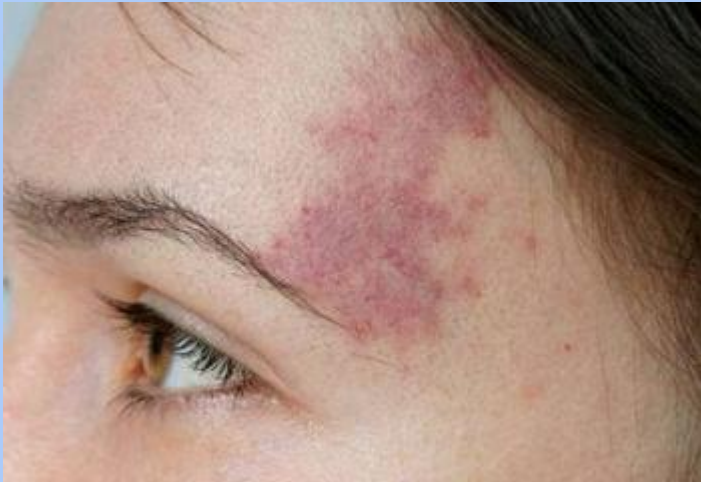

Дерматит



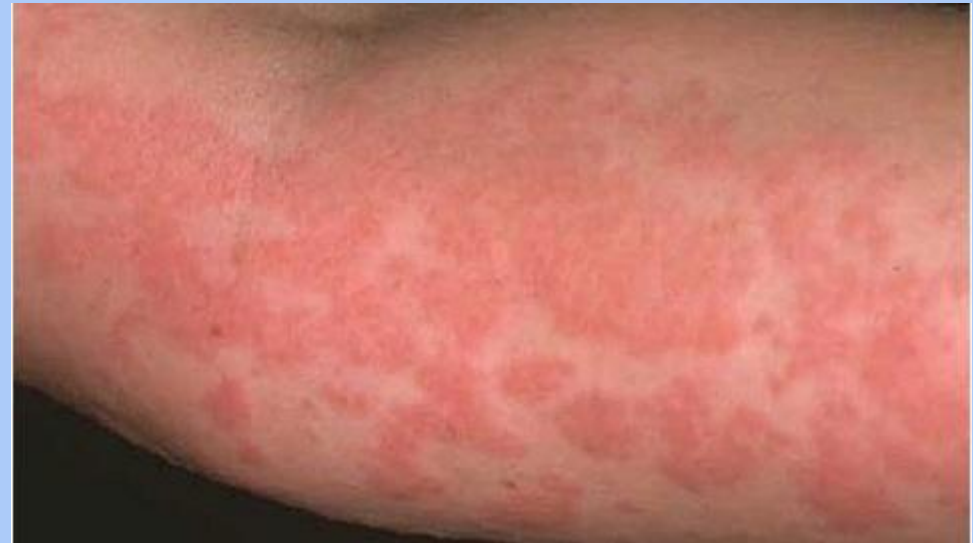

# Узелок (papula)

Ксантома



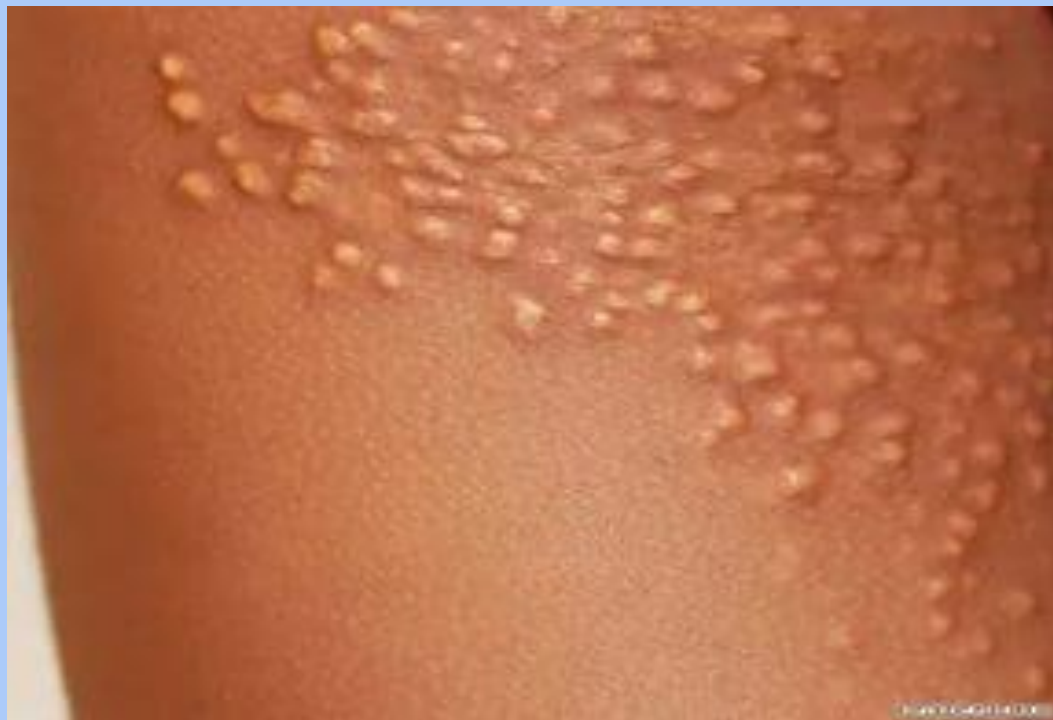

Узел (*nodus*)

Сифилис



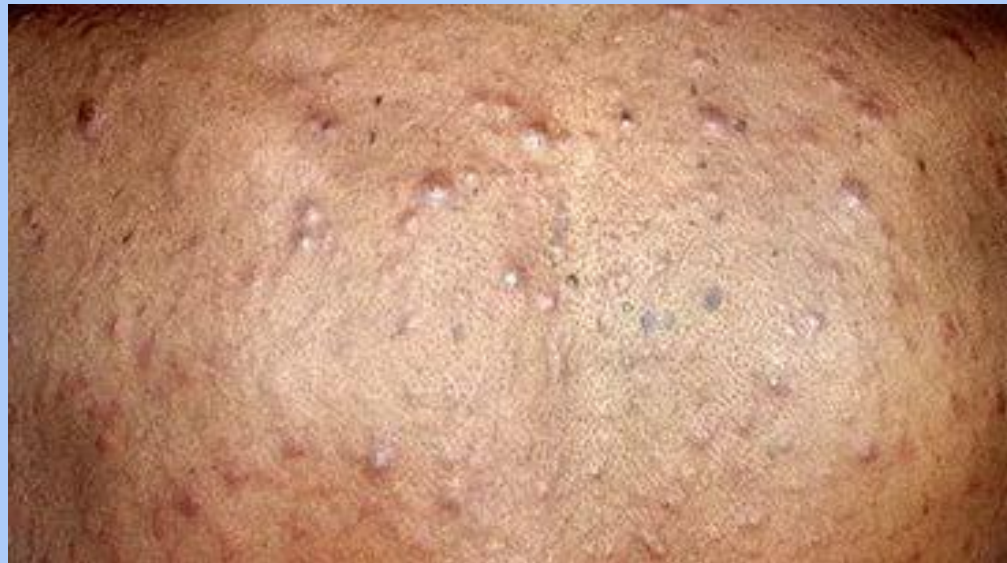

# Бугорок (*tuberculum*)

Липоматоз



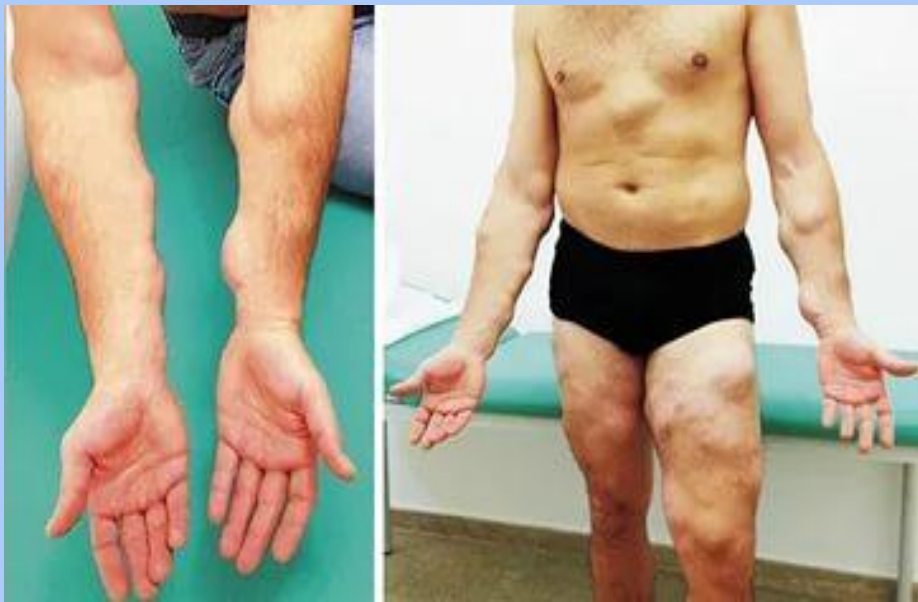

Базалиома



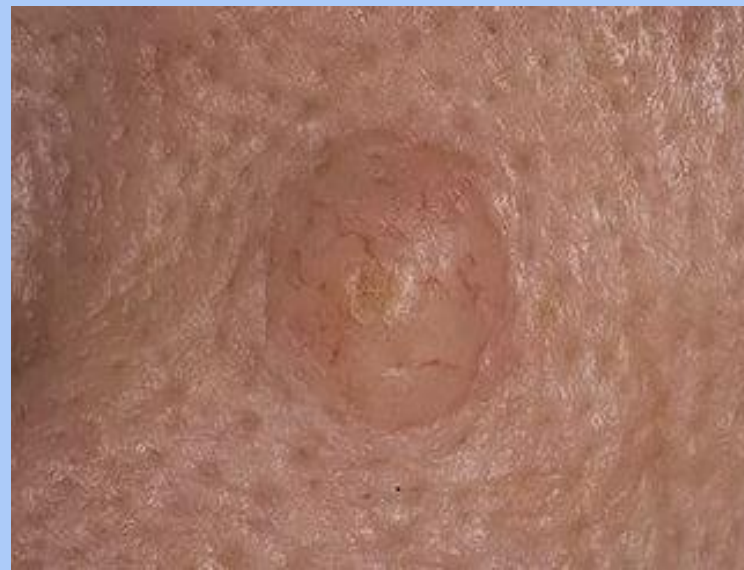

# Волдырь (*urtuca*)

Герпес



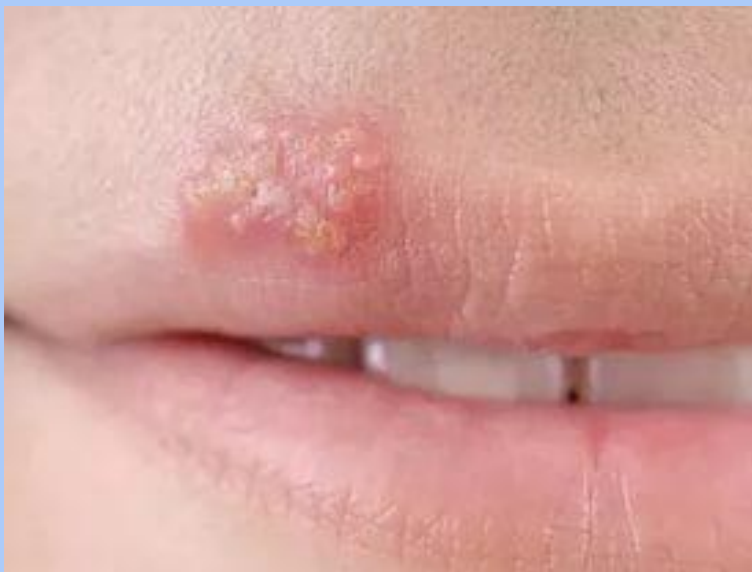

Опоясывающий лишай



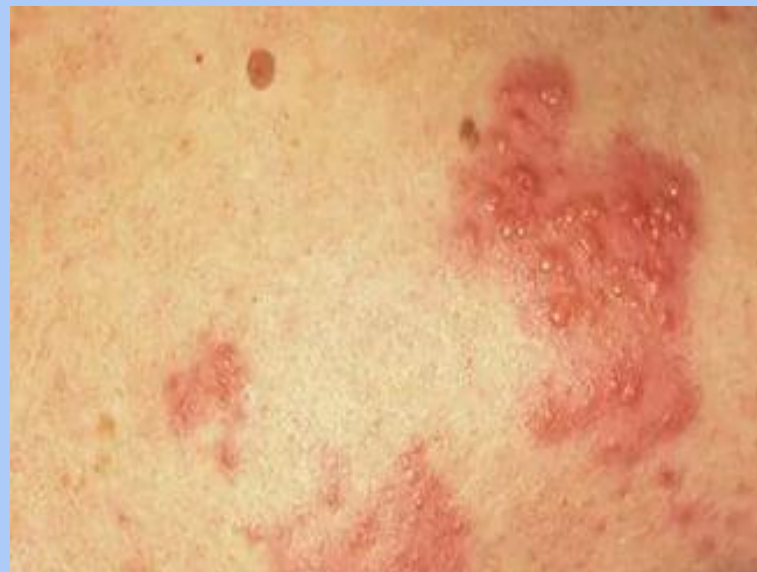

# Первичные полосные морфологические признаки

*Пузырёк (vesicula)*

*Ветряная оспа*



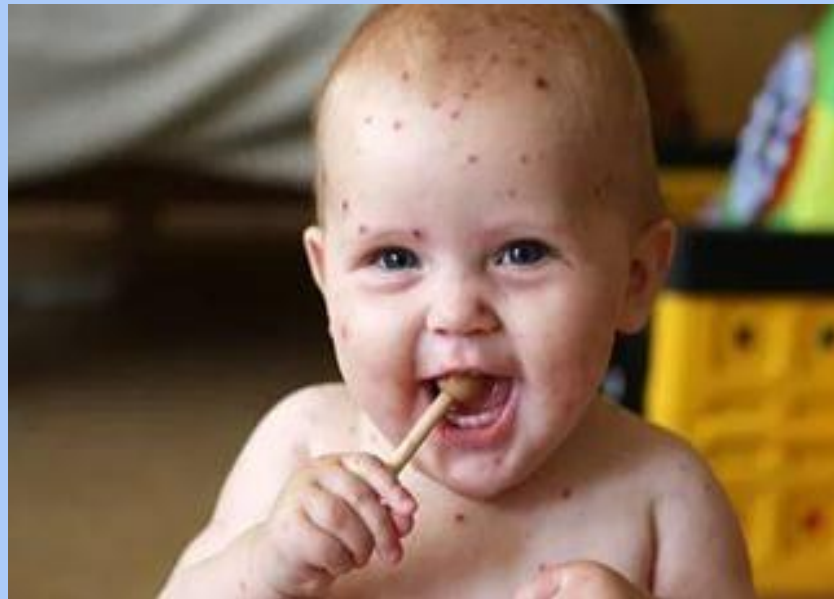

# Пузырь (*bulla*)

Пузырчатка





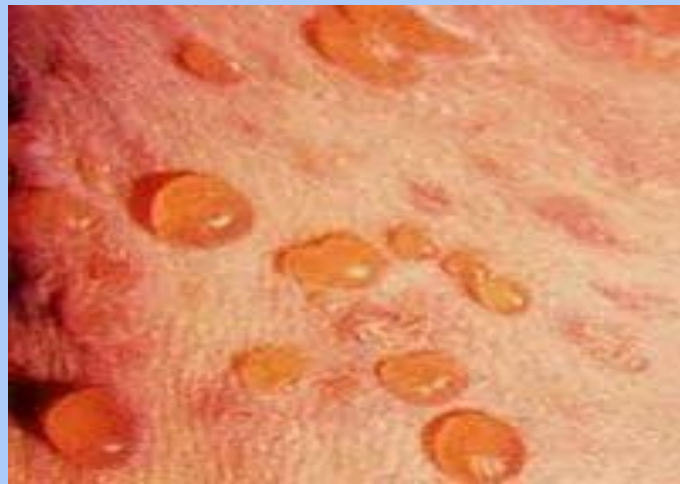

# Гнойничок (*pustula*)

Акне



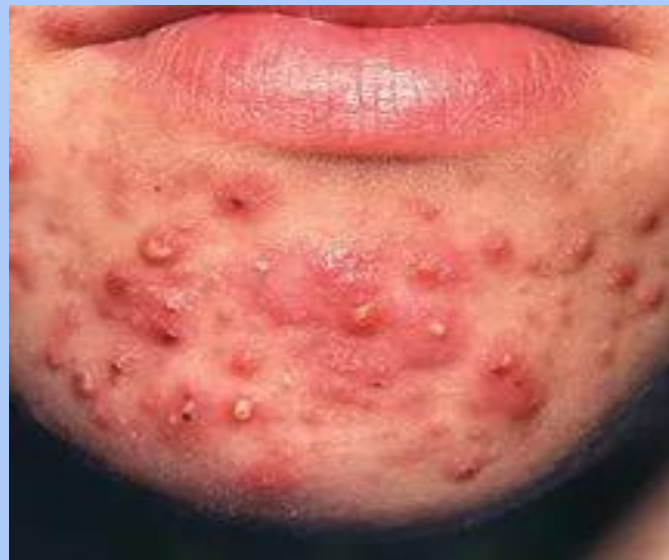

# Вторичные морфологические признаки

- Гиперпигментация (hyperpigmentation)



- Веснушки

# Депигментация (*hypopigmentation*)

Лишай



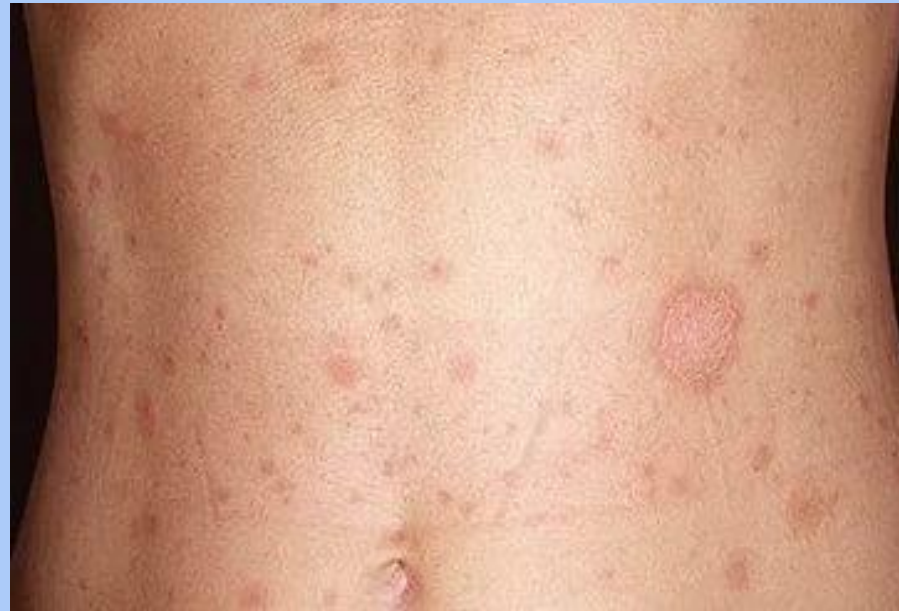

# Чешуйка (squama)

Псориаз



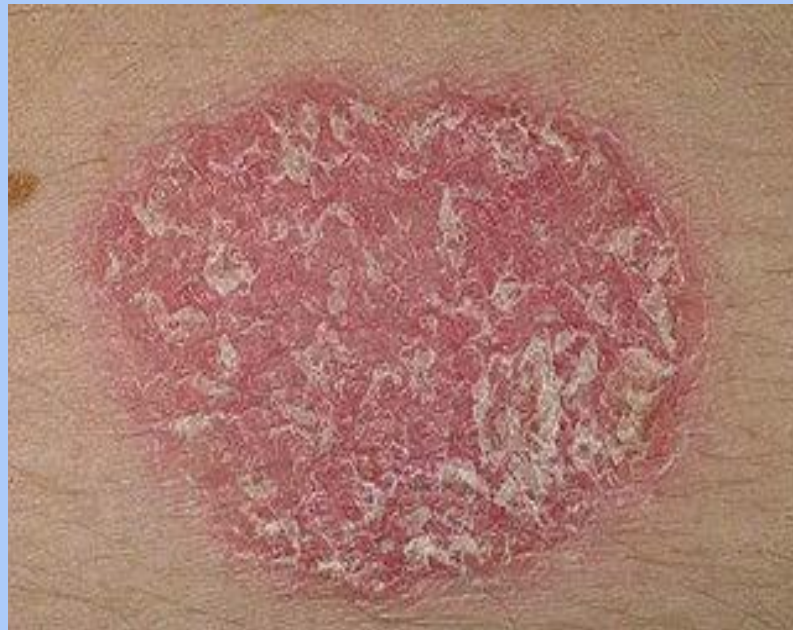

# Эрозия (*erosia*)

Васкулит



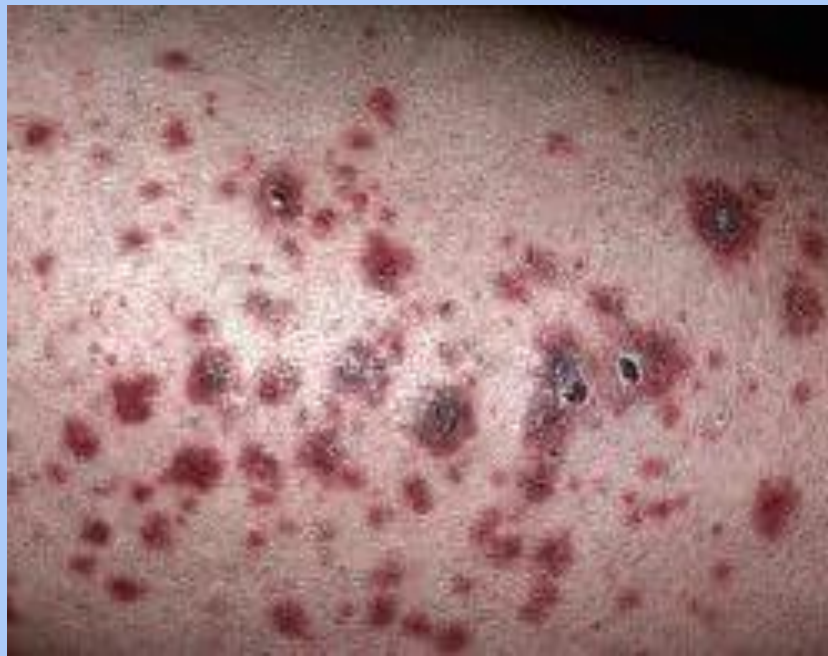

# Ссадина (Excoriatio)

◦ Механическое повреждение



# Язва (*ulcus*)

## Пенетрация



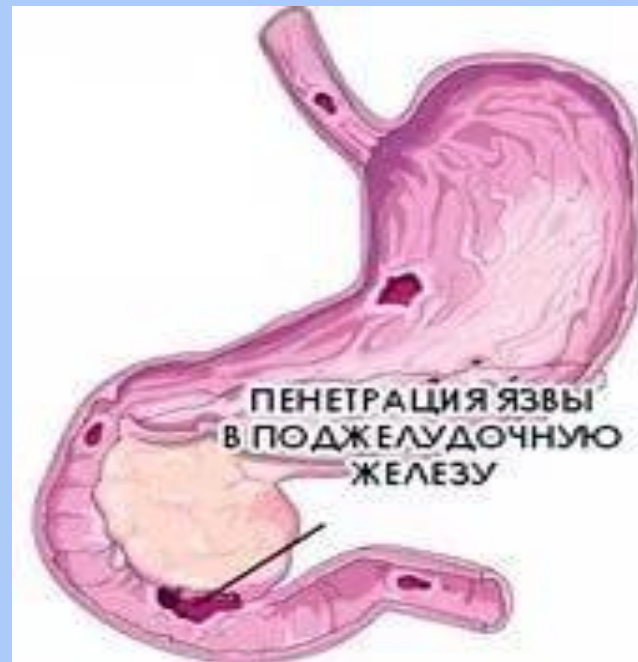

# Трещина (*fissura*)

Дерматоз





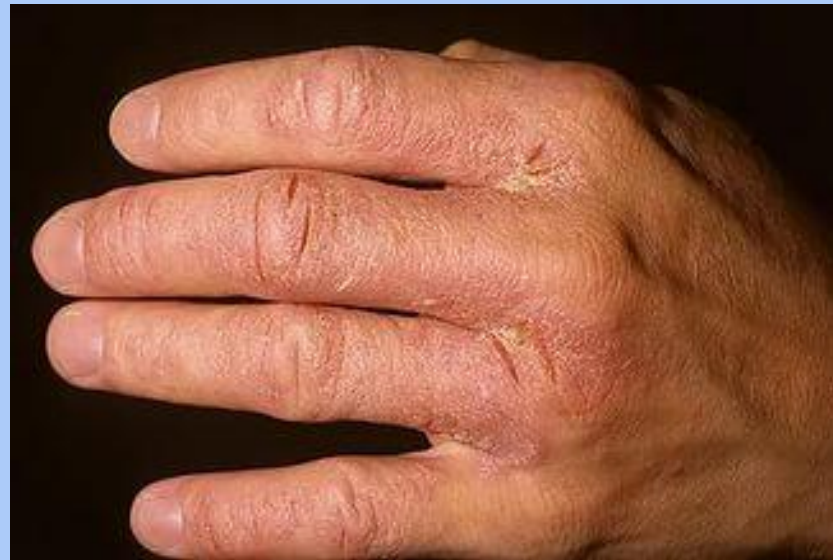

*Корка (crusta)*

Себорея



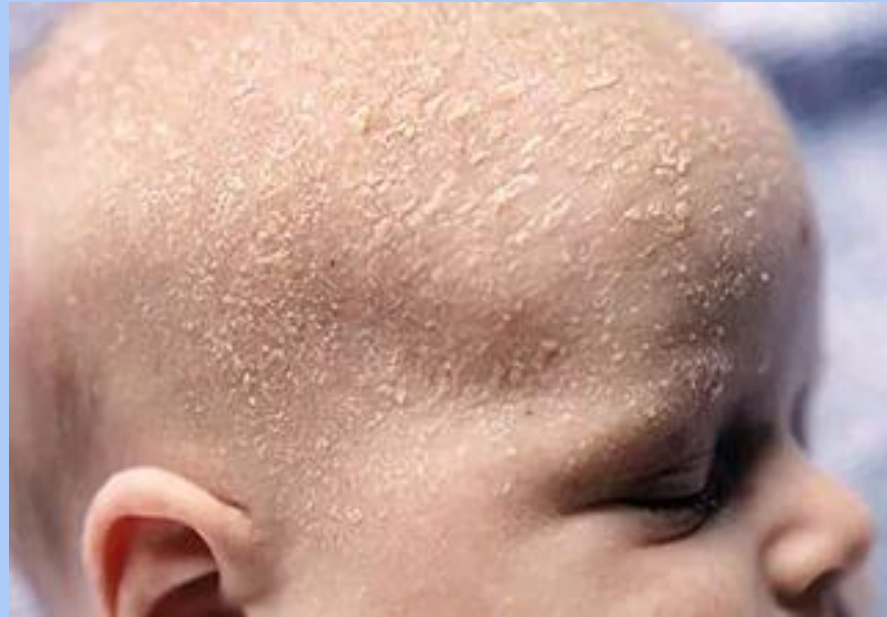

# Рубец (cicatrix)

Келоид



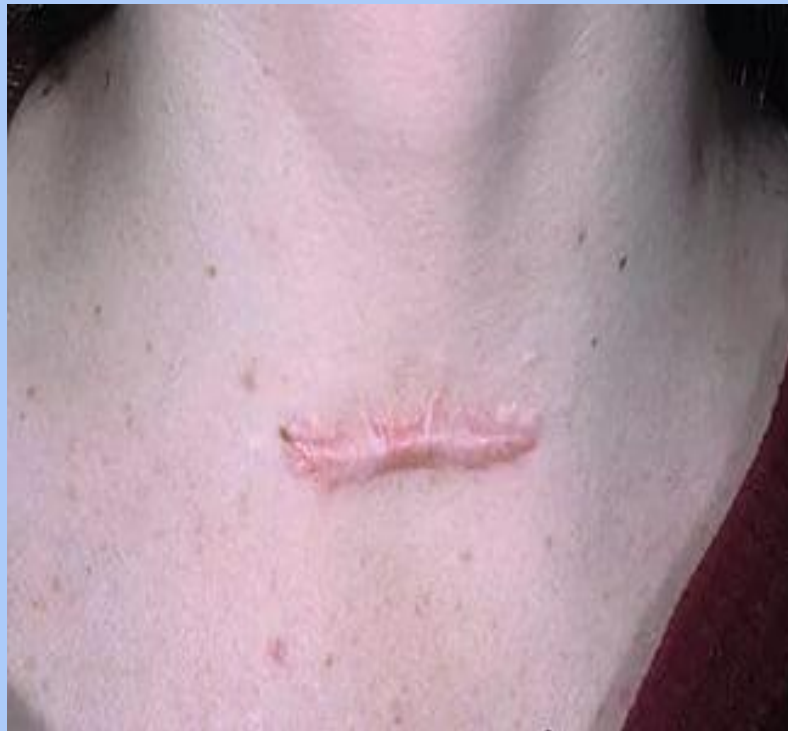

Атрофия (-)

Анетодермия



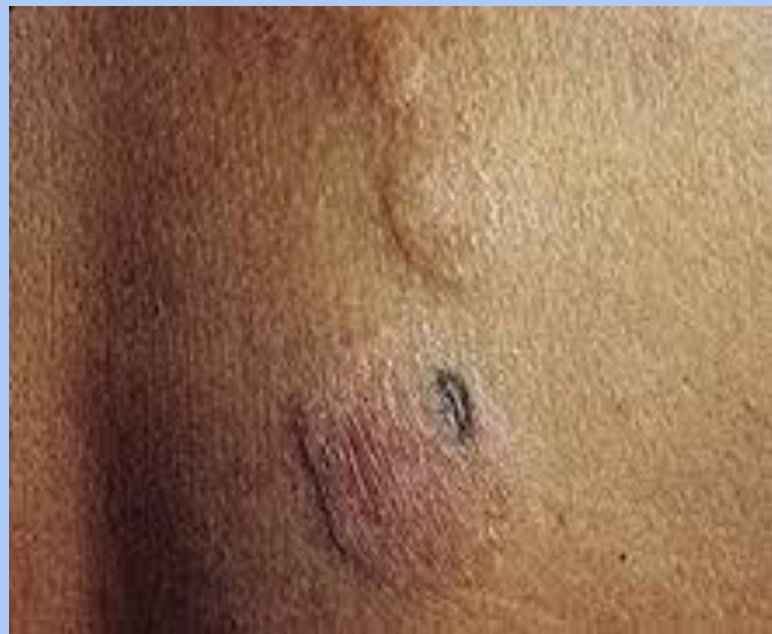

# Лихенификация (*lichenisatio*)

Нейродермит



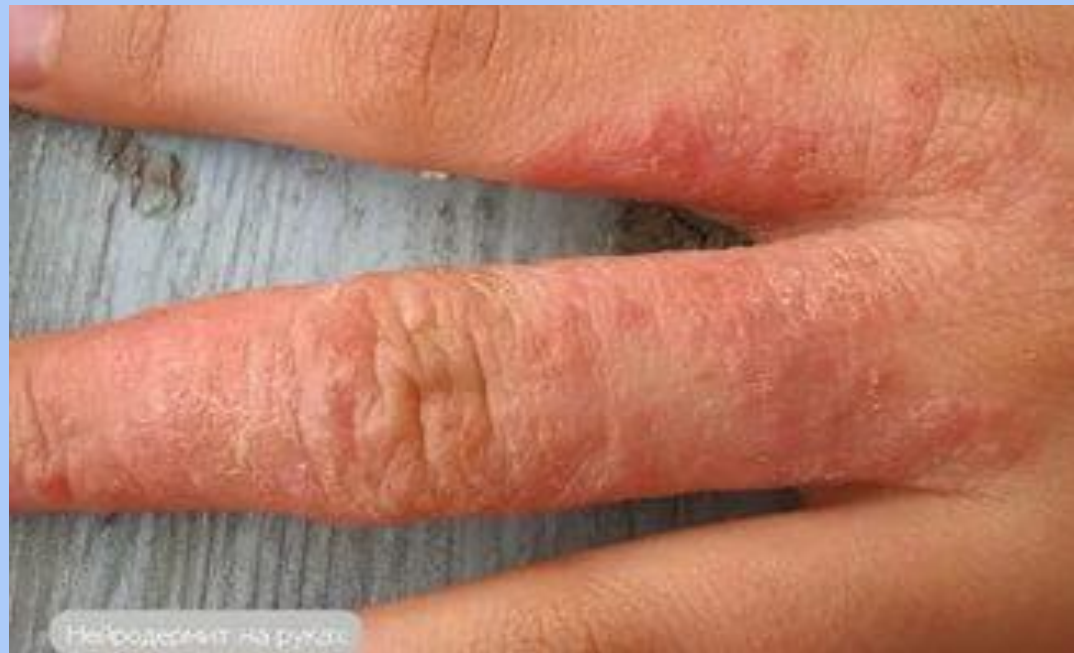

Нейродермит на руке

# Вегетация (*vegetatio*)

◦ Стрессы и утомление

