Хроническое продуктивное воспаление.
Специфические гранулематозы.

Микропрепарат «Межуточный миокардит».
Окраска Г-Э. Препарат описать.



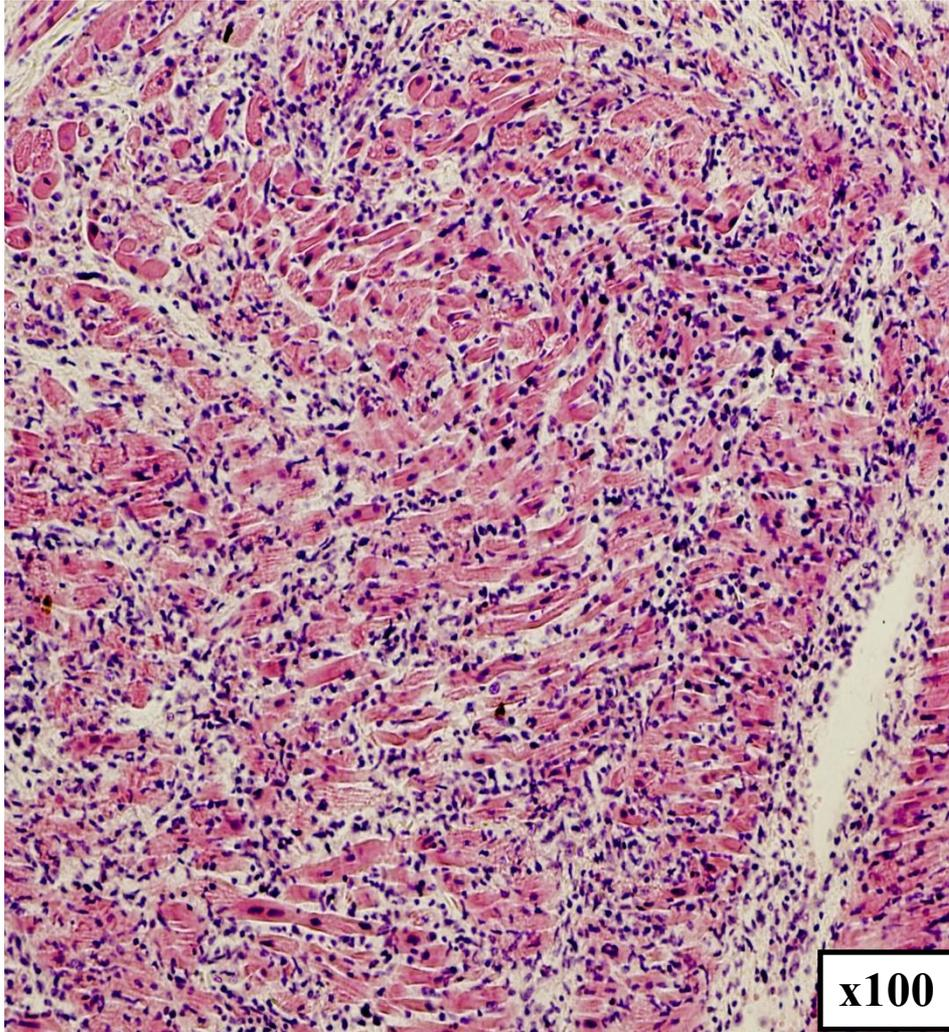

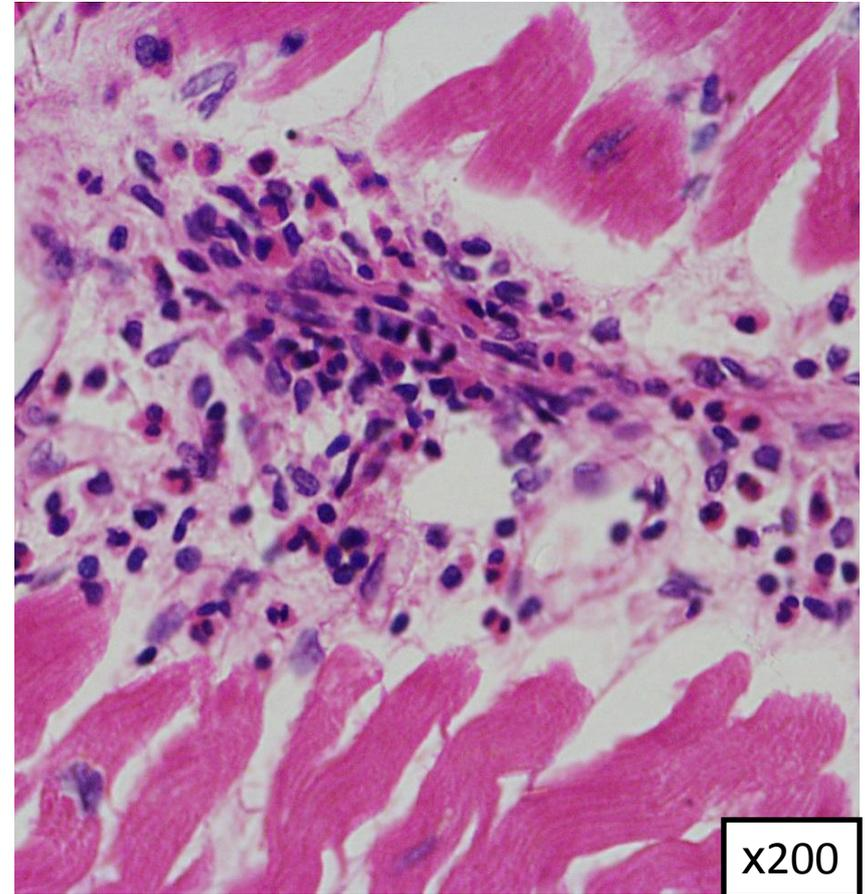

Электроннограмма «Макрофаг тканевого инфильтрата». Демонстрация.



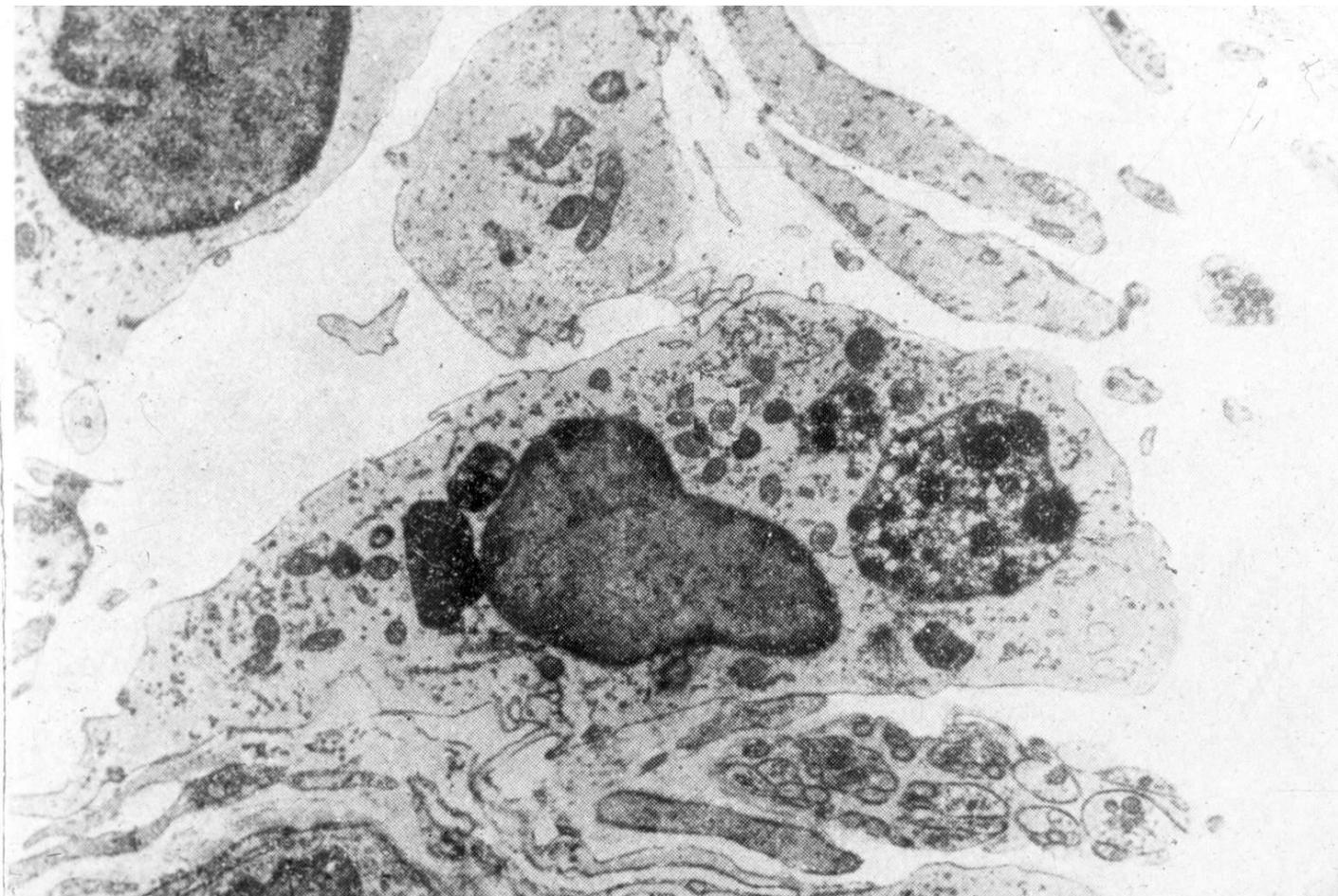

Электроннограмма «Гигантская клетка Пирогова-Лангханса». Демонстрация.

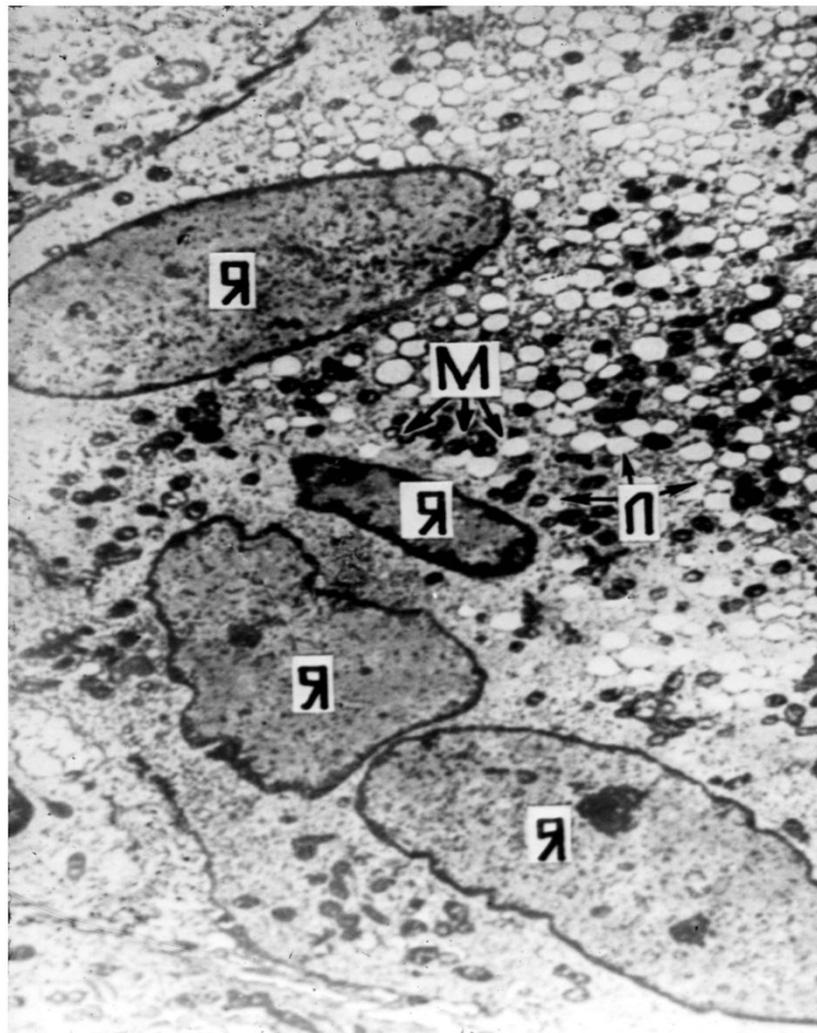

Макропрепарат «Альвеококкоз печени».
Окраска Г-Э. Препарат описать.



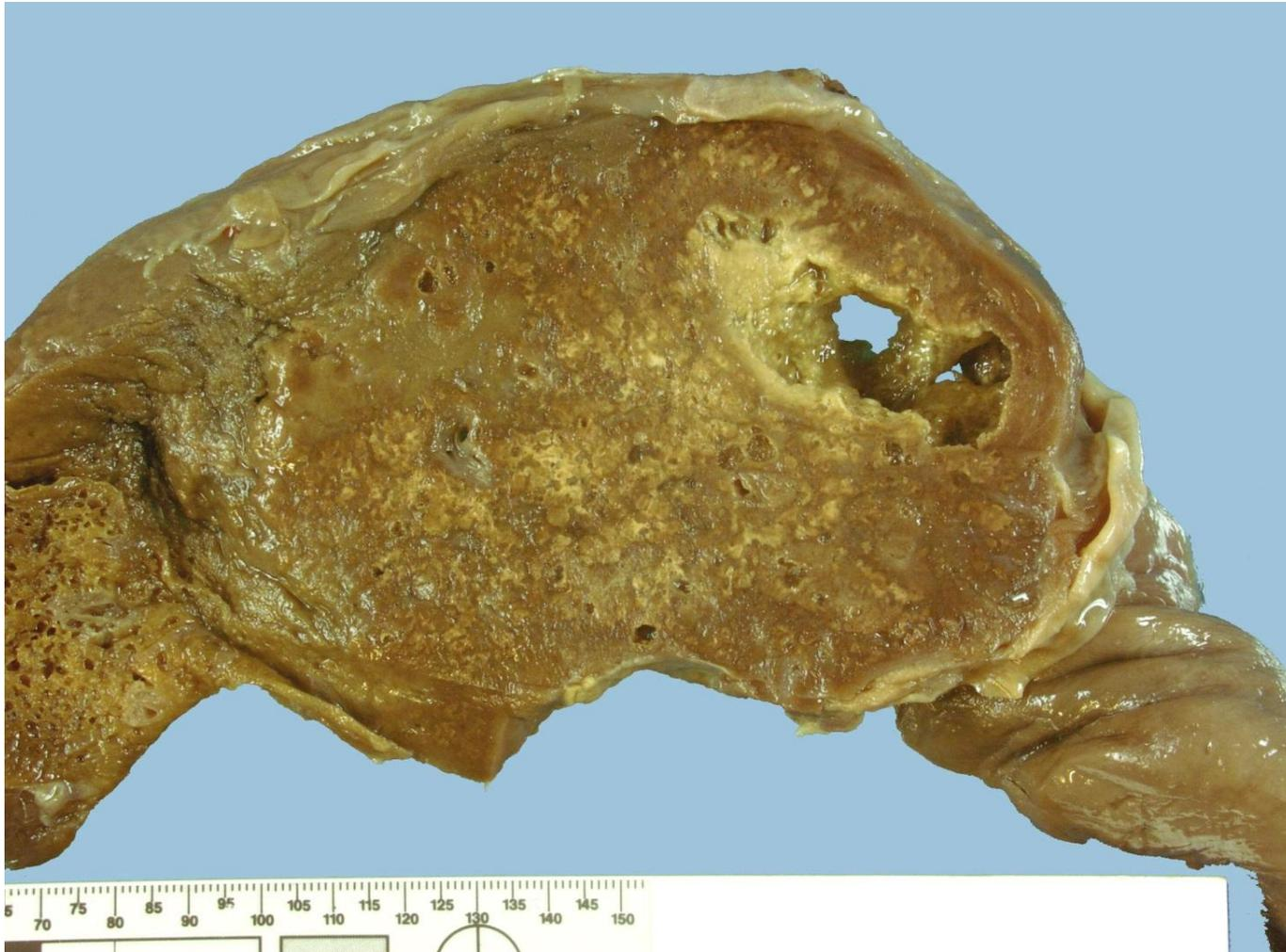

Микропрепарат «Альвеококкоз легких».

Окраска Г-Э. Препарат описать.



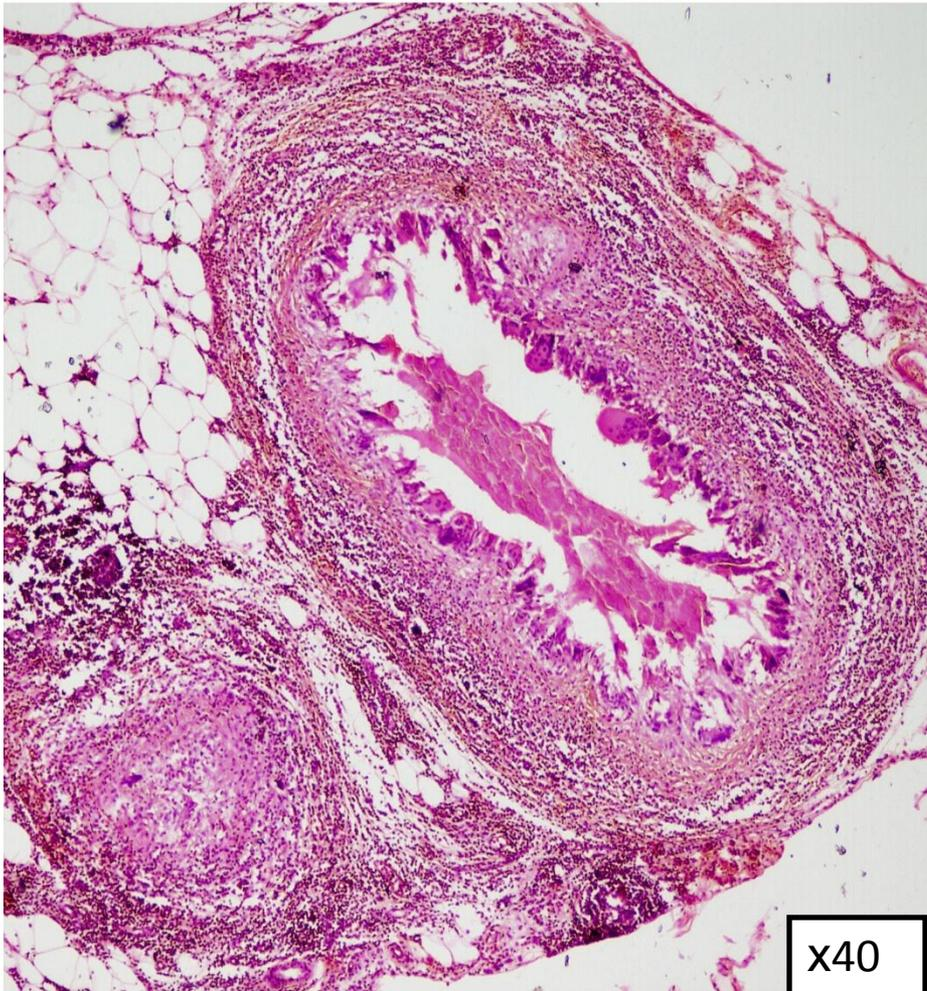

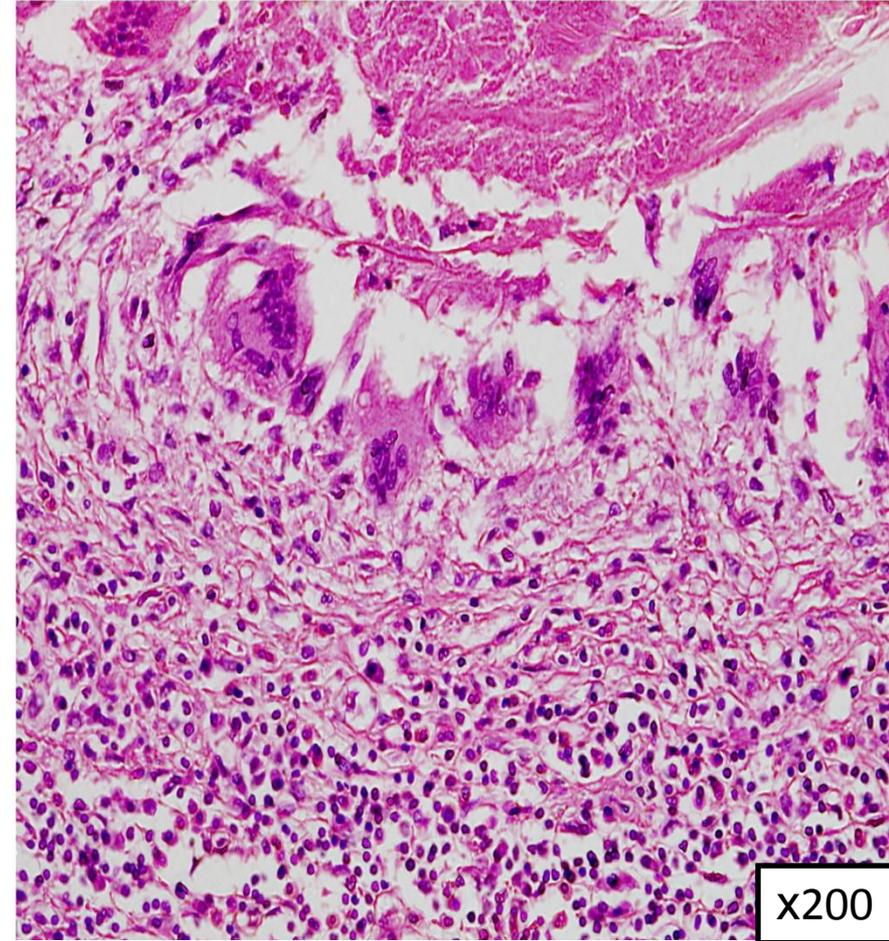

Макропрепарат «Милиарный туберкулёз легких». Препарат описать.



Микропрепарат «Туберкулёзная гранулёма в
легких (милиарный туберкулёз)».
Окраска Г-Э. Препарат зарисовать.



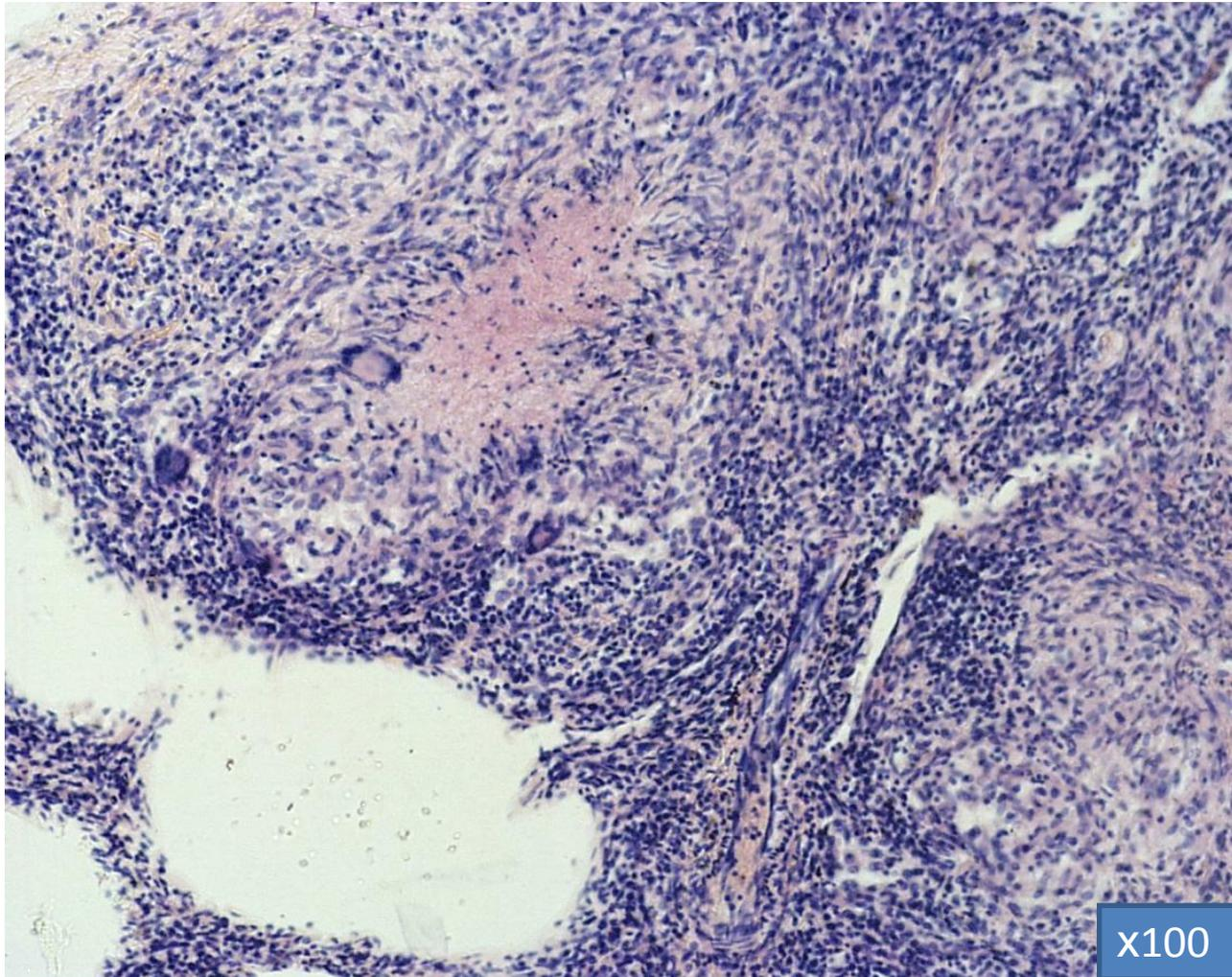

Микропрепарат «Солитарная гумма печени».
Окраска Г-Э. Препарат зарисовать.



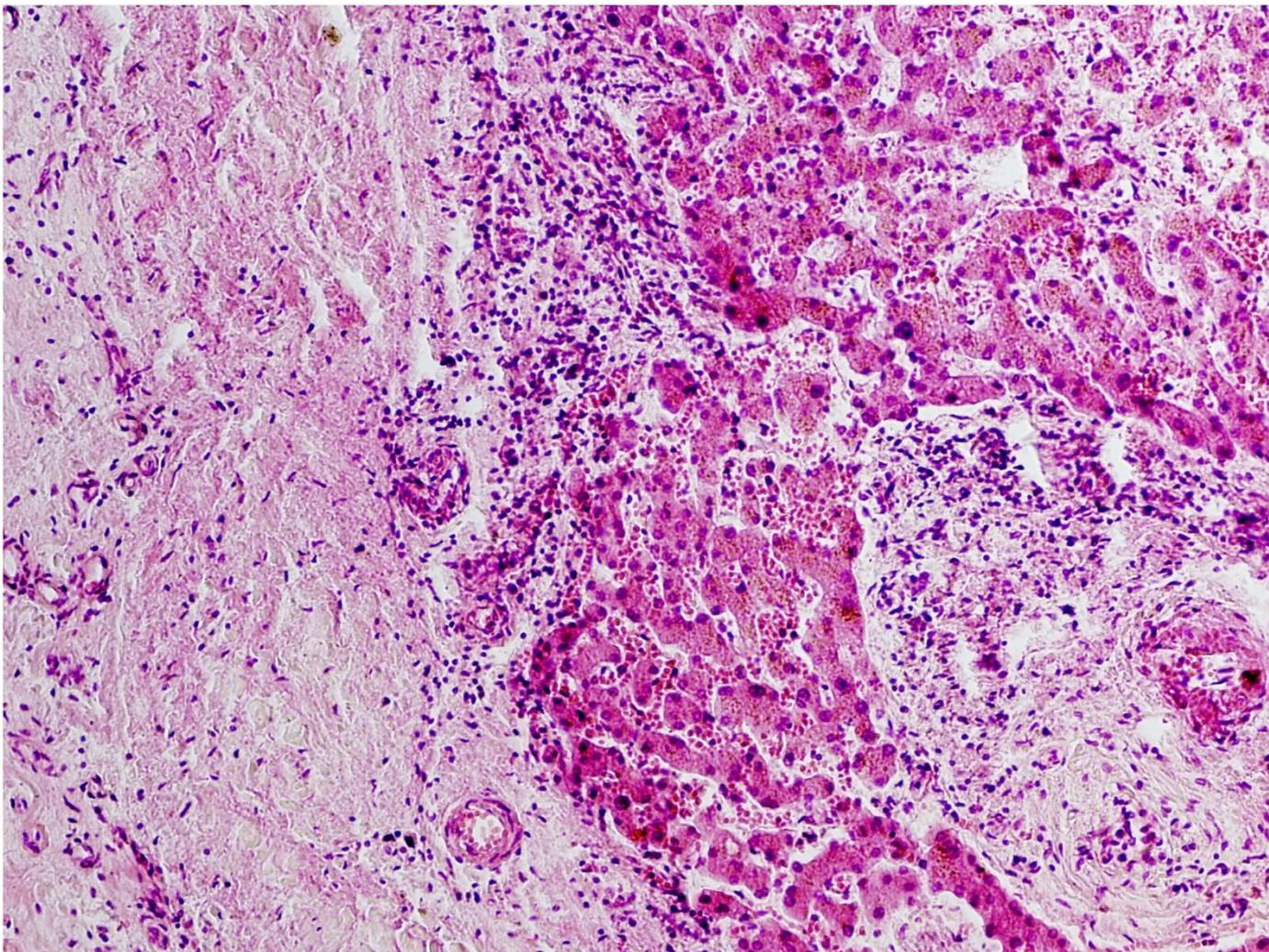

Макропрепарат «Сифилитический мезаортит». Препарат описать.



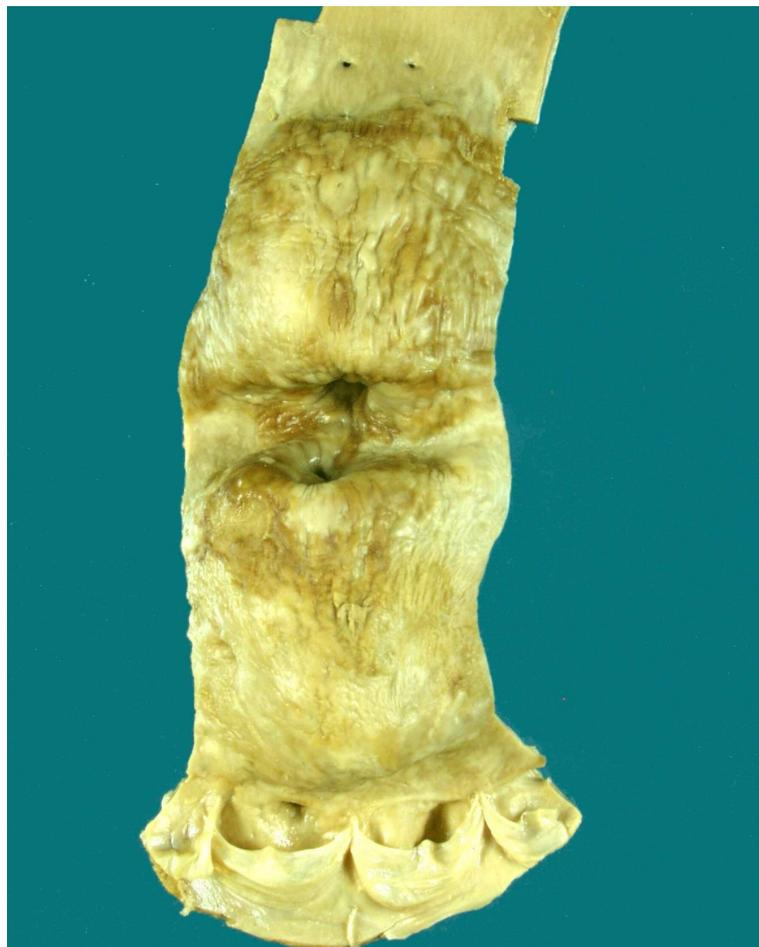

Микропрепарат «Сифилитический мезаортит».
Окраска Г-Э/фукселином. Препарат описать.

