Домашняя работа №3

Чечёткина Дарья, 17.Б02-пс



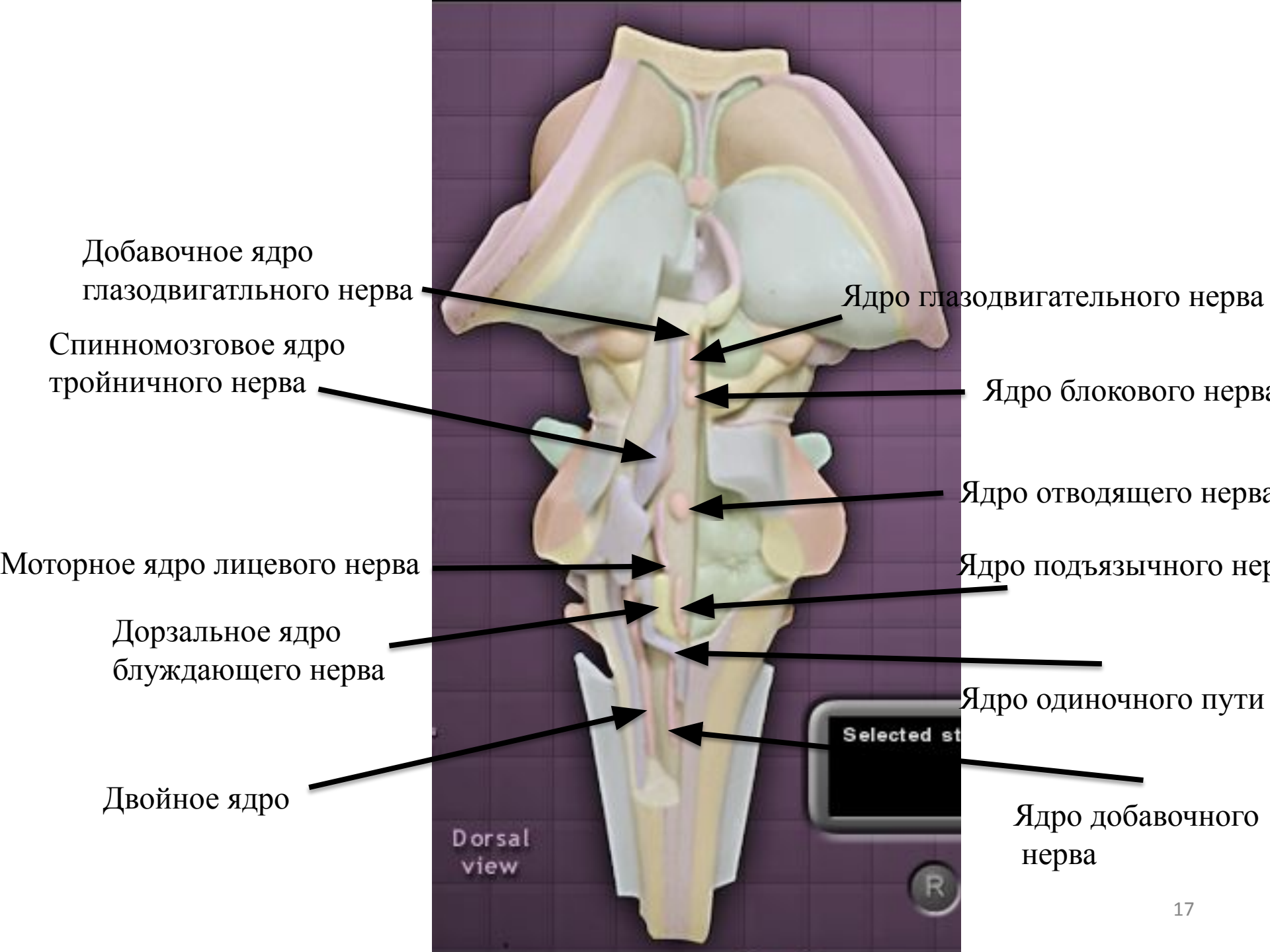

Срезы на уровне продолговатого мозга

Клиновидный

Клиновидное

ядро
Тонкий пучок

Тонкое ядро

Одиночный путь

Одиночное

Дорсальное ядро блуждающего нерва

Ядро подъязычного

нерва
Медиальный продольный

Спинномозговое (нисходящее)
ядро тройничного нерва

Внутренние дугообразные

Медиальная петля

Спинно-таламический
тракт, Спинномозговая

Пирамиды, пирамидный тракт, кортико-
спинальный тракт

Спинномозговой путь тройничного

нерва
Дорсальный спинно-мозжечковый тракт

Флексига



Вестибулярные
ядра
Одиночное

Дорсальное ядро блуждающего нерва

Одиночный путь

Ядро подъязычного
нерва

Медиальный продольный

П Двойное ядро

Спинномозговое (нисходящее)
ядро тройничного нерва

Спинномозговой путь тройничного

Ядро подъязычного нерва

Спинно-таламический
тракт, Спинномозговая
петля

Медиальная петля

Нижнеоливарный комплекс

Пирамиды, пирамидный тракт, кортико-
спинальный тракт

Нижние ножки мозжечка



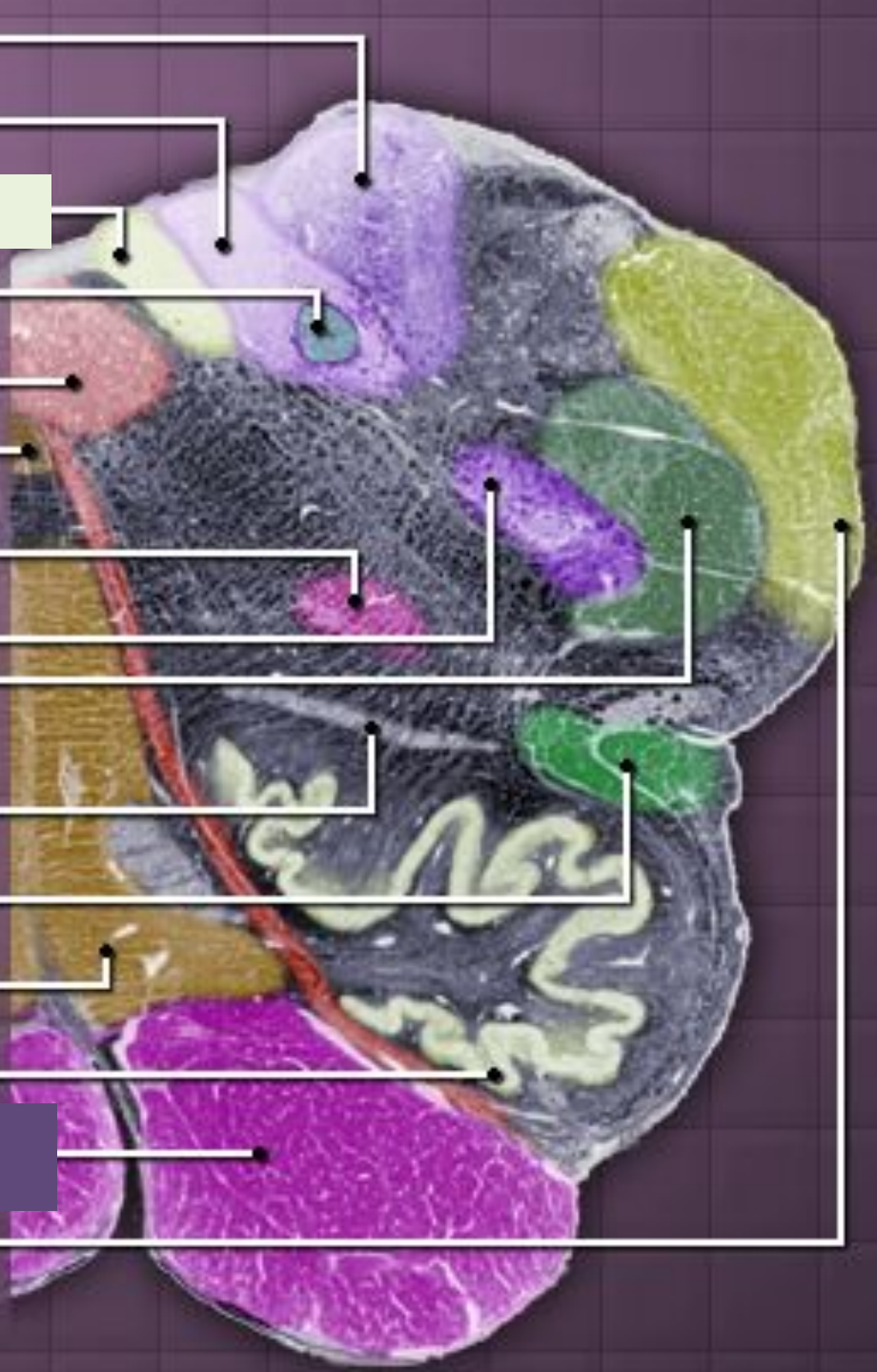

Срезы на уровне моста

Спинномозговой путь тройничного

Спинномозговое (нисходящее)
ядро тройничного нерва

Вестибулярные

Верхние ножки

мозжечка

Лицевой нерв (VII)

Отводящий нерв [VI]

Медиальный продольный
пучок

Отводящий нерв [VI]

Лицевой нерв (VII)

Медиальная петля

Спинно-таламический
тракт, Спинномозговая

Латеральная петля

Пирамидный
тракт

Средние ножки мозжечка



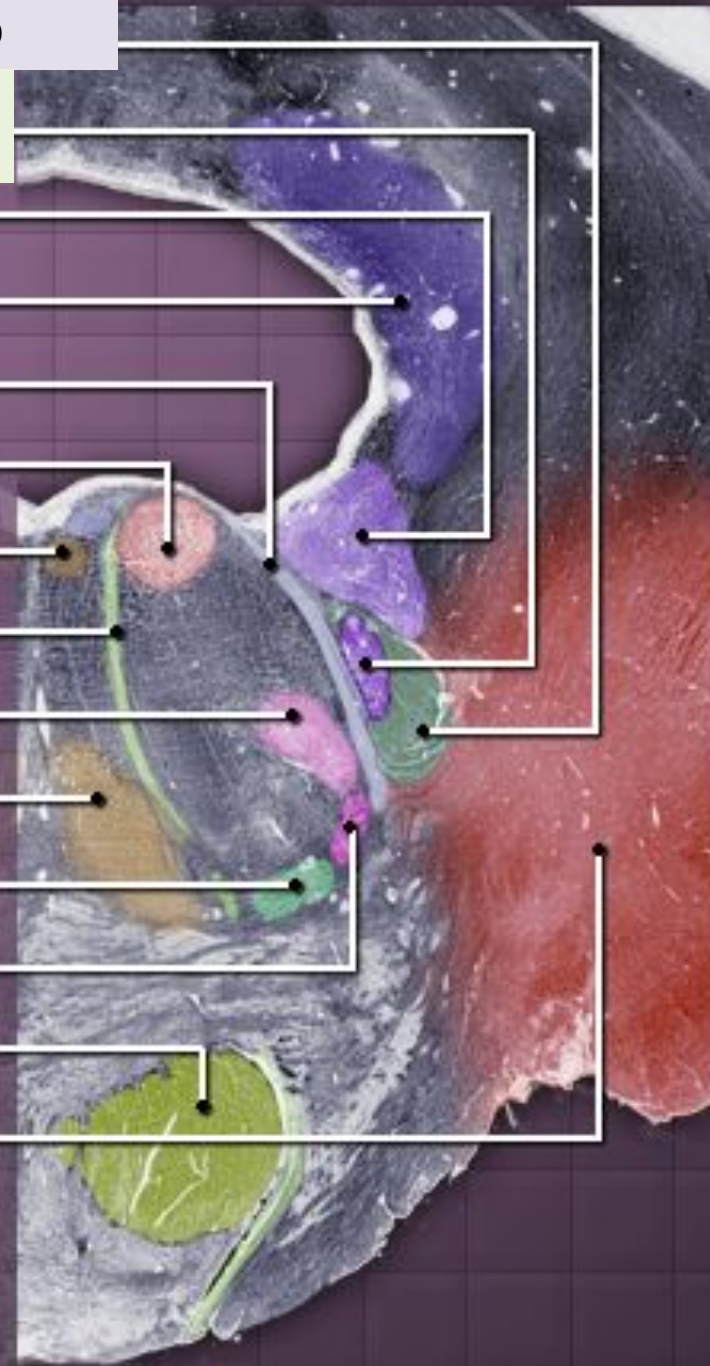

Верхние ножки

Четвертый

желудочек

Медиальный продольный

Моторное ядро тройничного

нерва

Медиальная петля

Спинно-таламический
тракт, Спинномозговая

Латеральная петля

Главное (основное, мостовое) ядро
тройничного нерва

Средние ножки мозжечка

Спинномозговой путь
тройничного

Пирамидный
тракт



Срезы на уровне среднего мозга



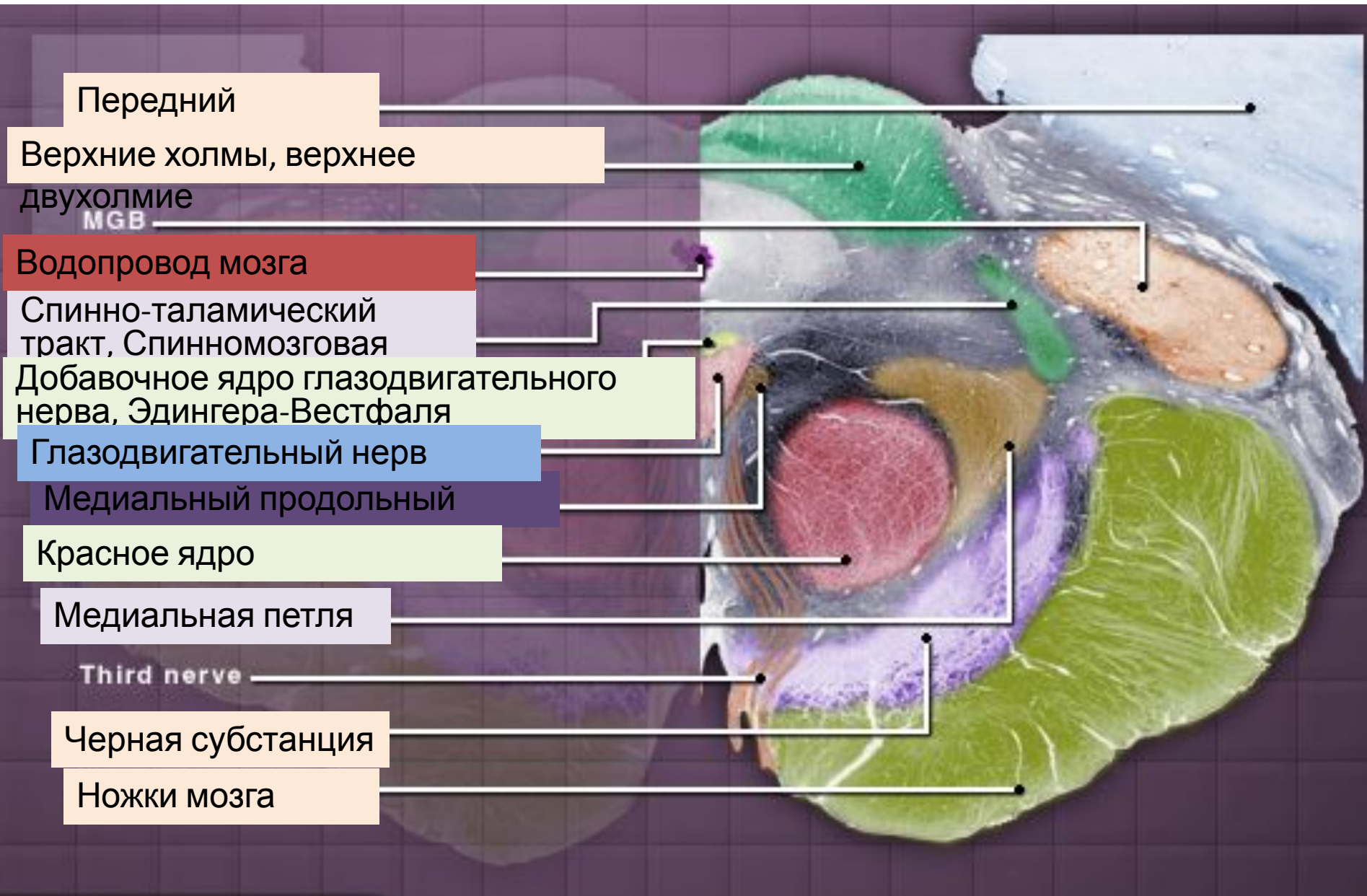

Передний

Таламус

Поводок

Третий желудочек

Субталамическое ядро

Красное ядро

Ножки мозга

Зрительный

тракт

Сосцевидные тела

