Будова та розвиток чоловічих і жіночих статевих органів

Сагітальний розріз статевих органів

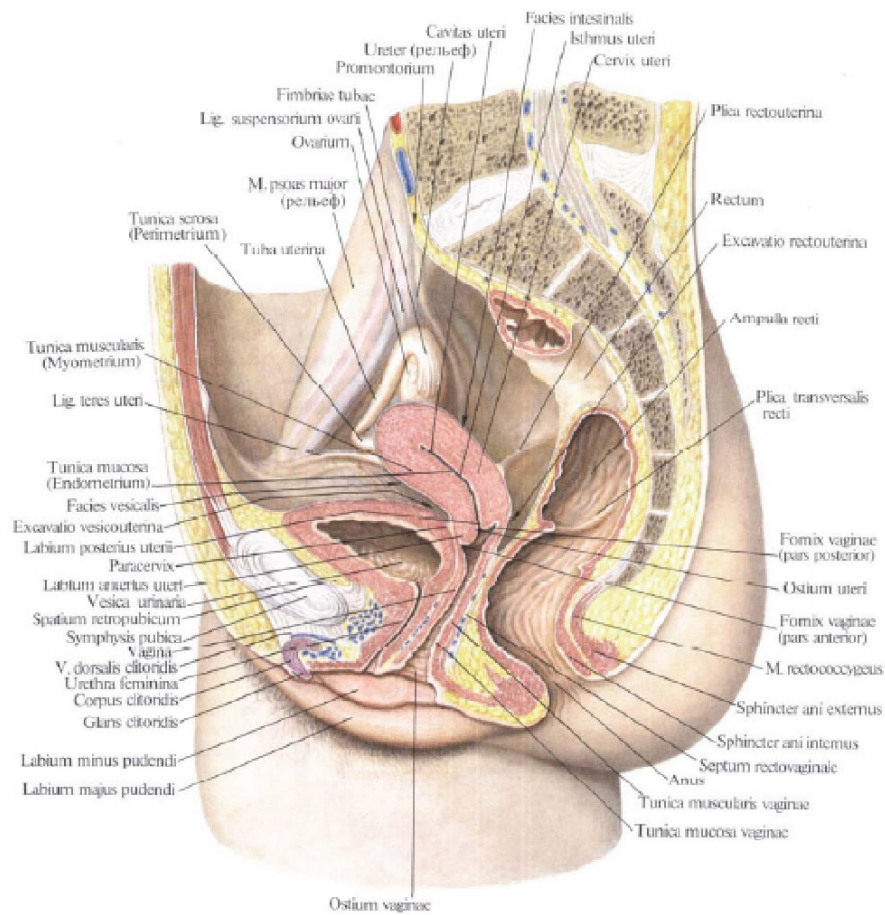

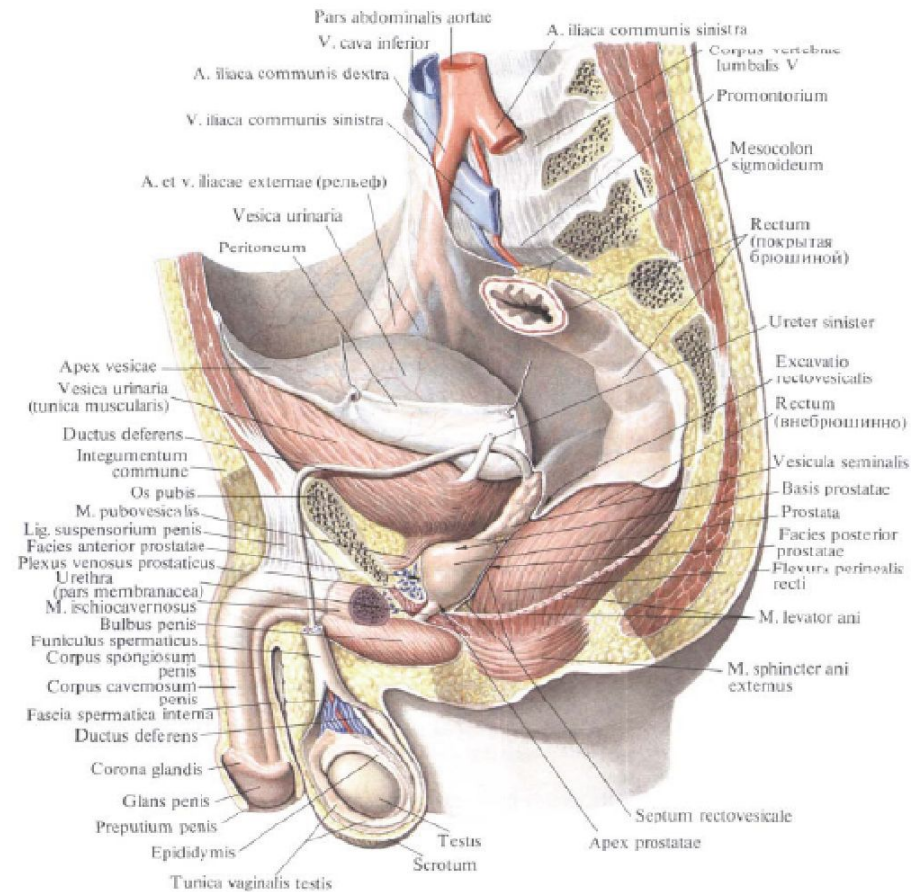

Розвиток внутрішніх органів

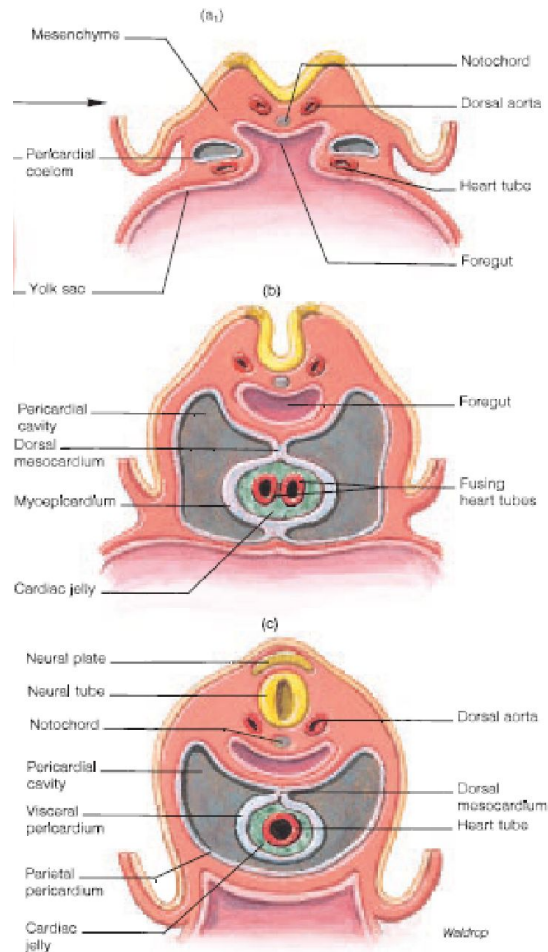

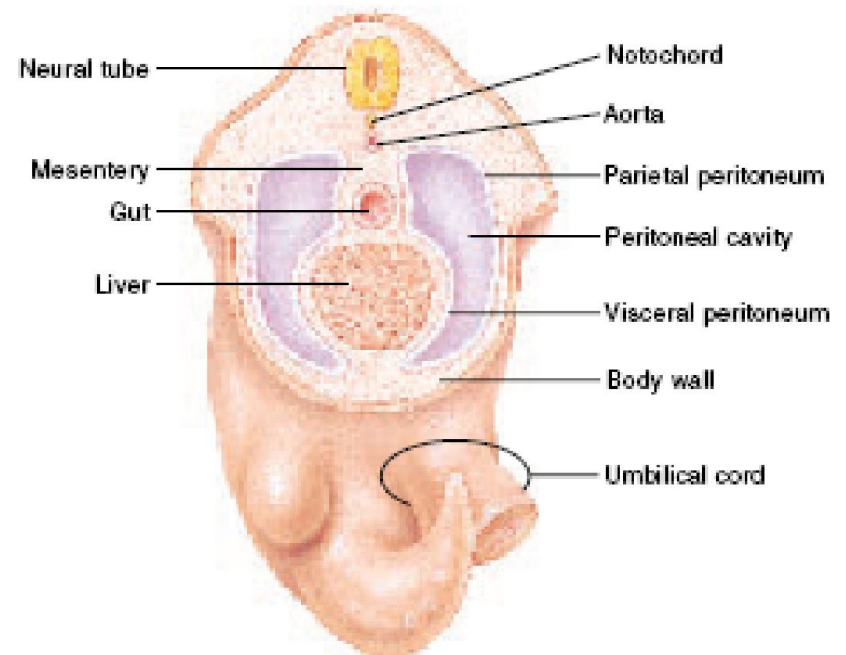

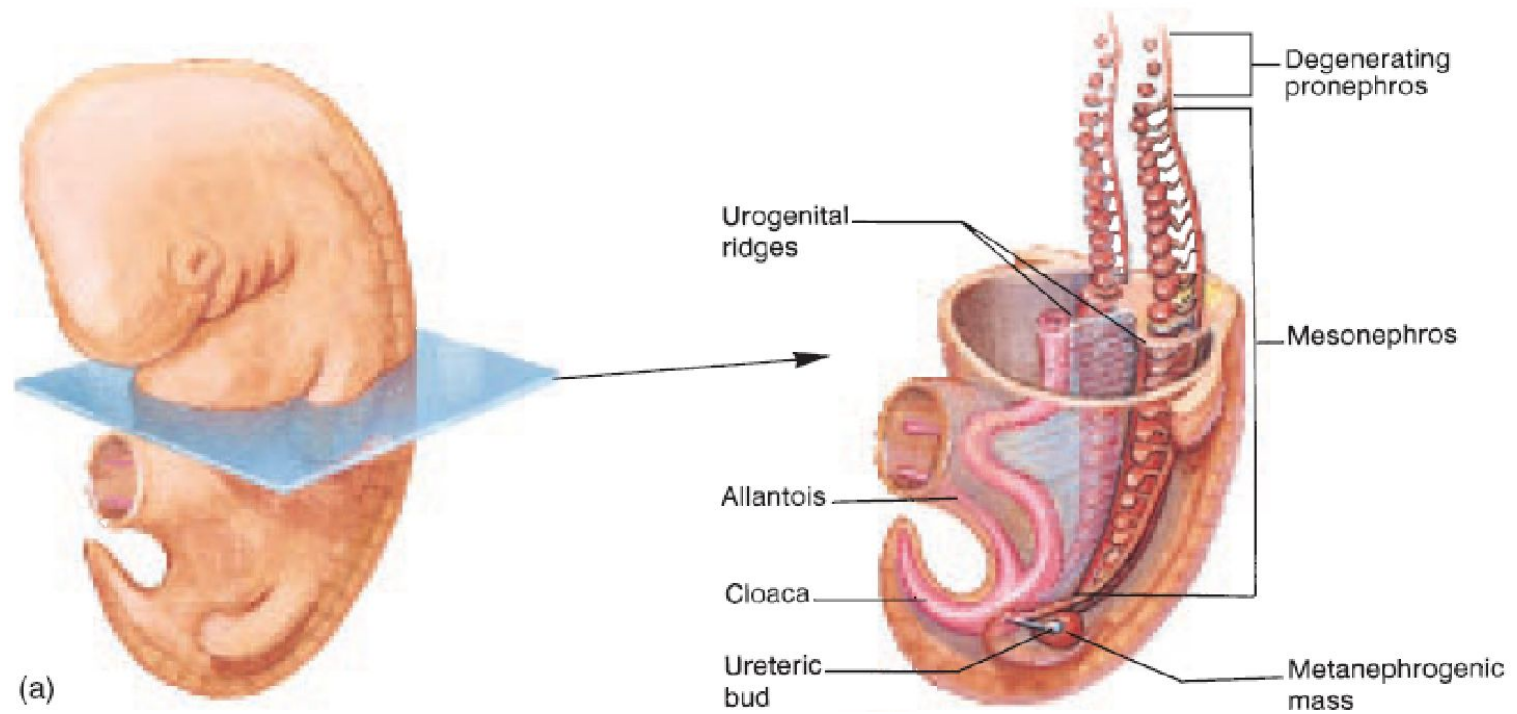

Індиферентна стадія розвитку гонад ◀

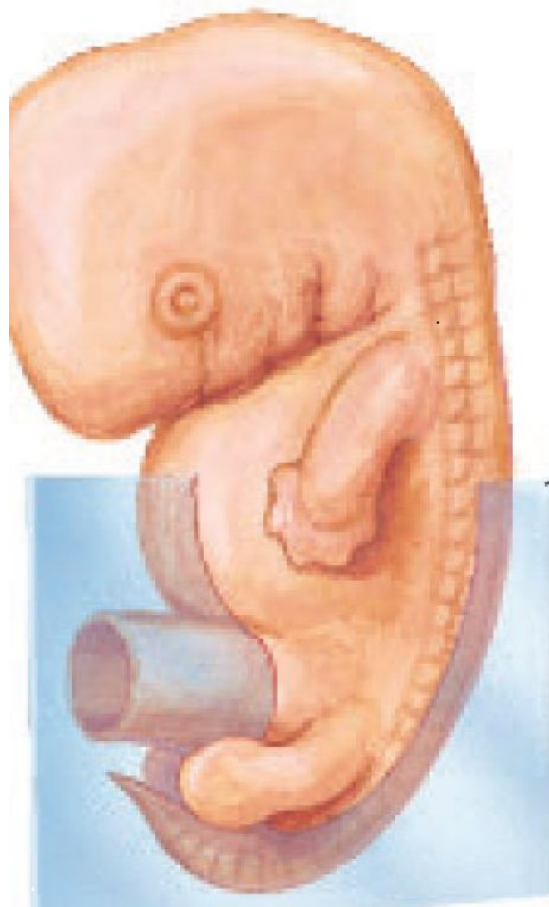

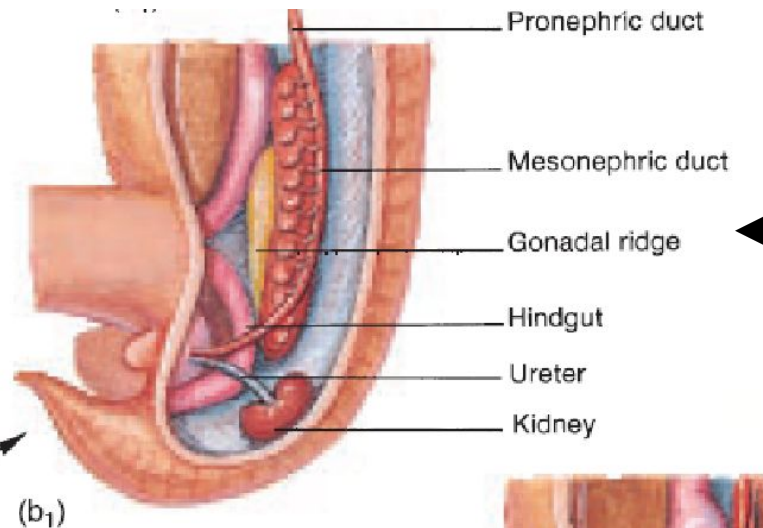

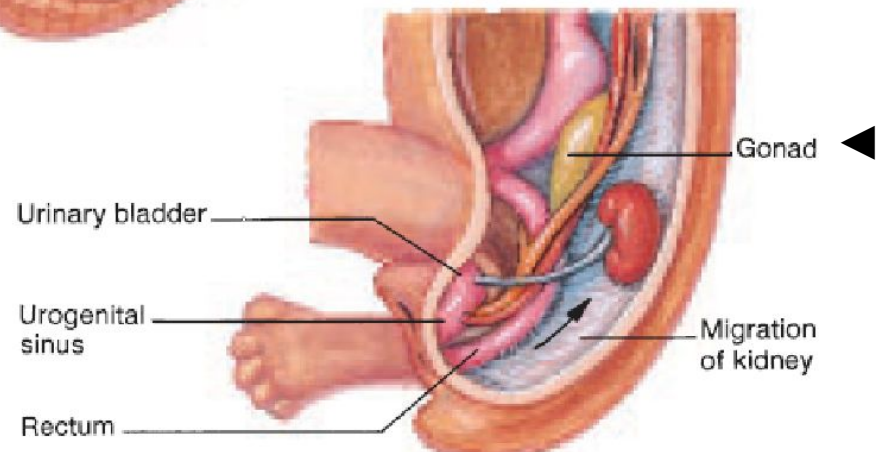

Розвиток внутрішніх статевих чоловічих органів

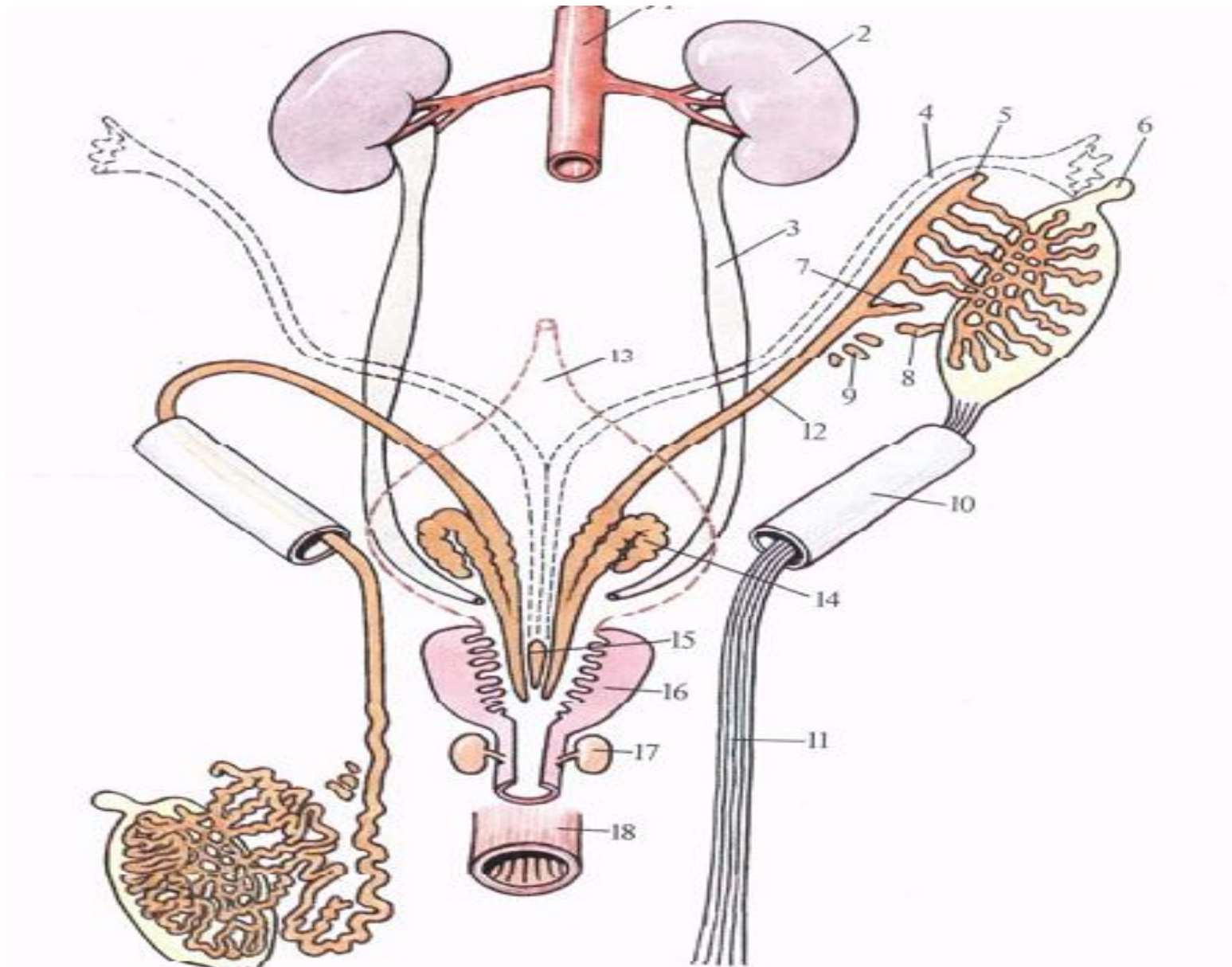

Розвиток внутрішніх статевих жіночих органів



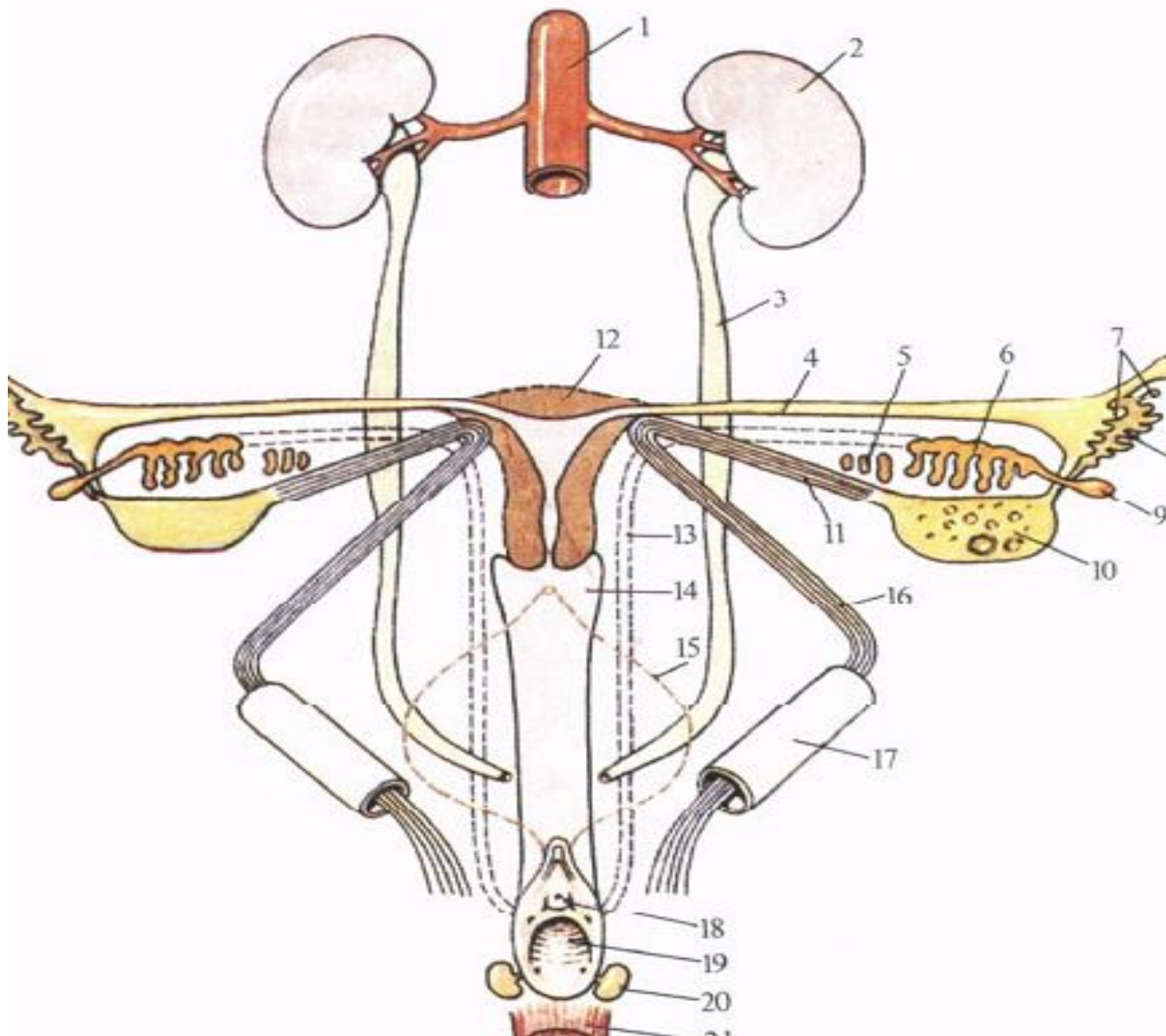

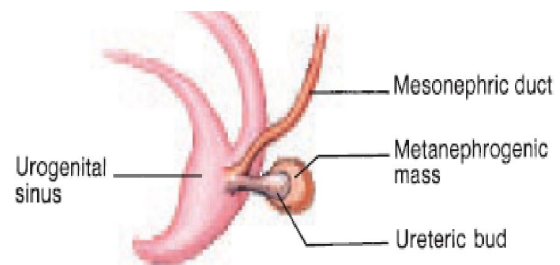

(a)

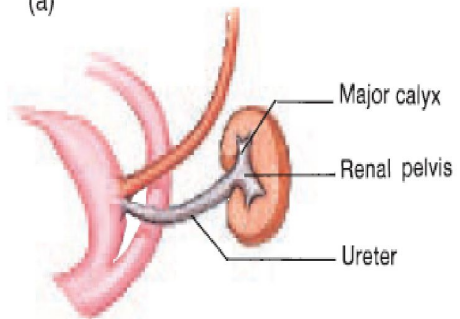

(b)

Опускання яєчка в калитку плода (схема)



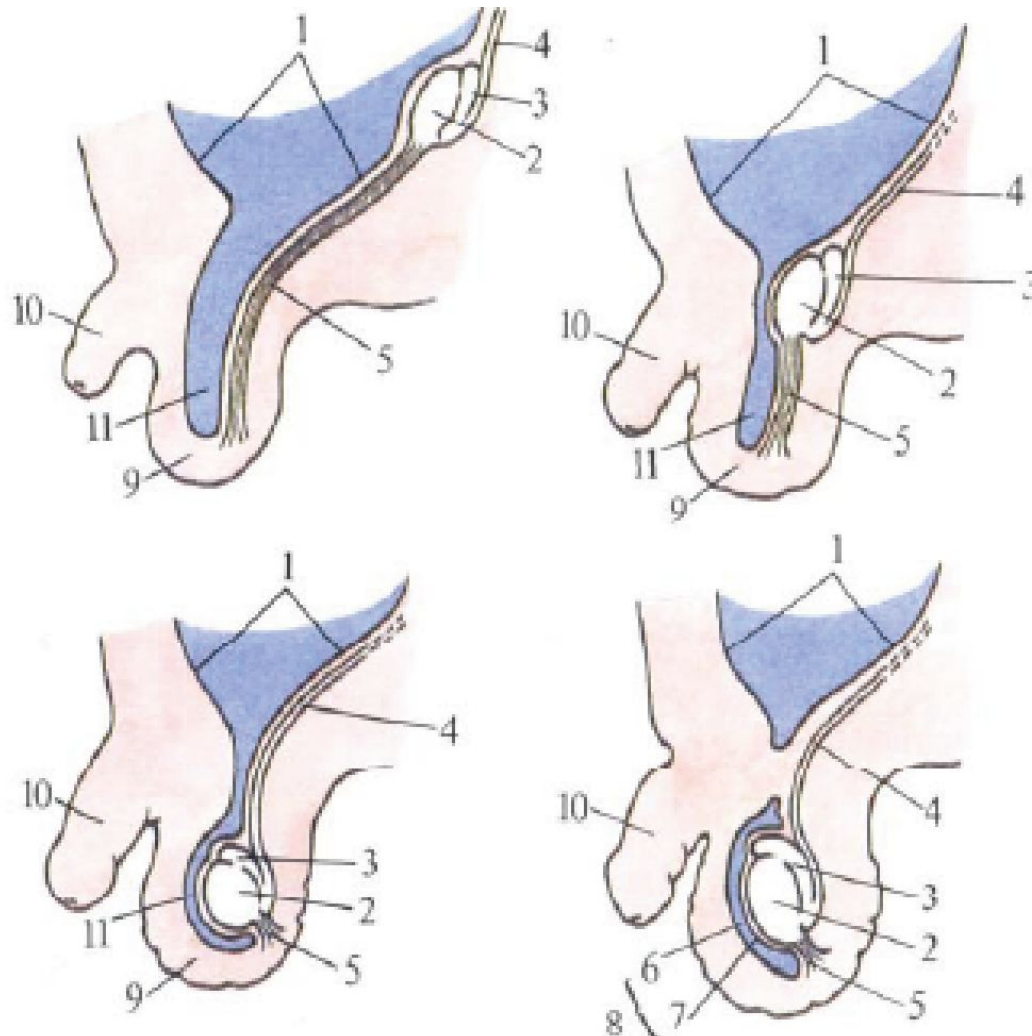

Опускання яєчка в калитку плода



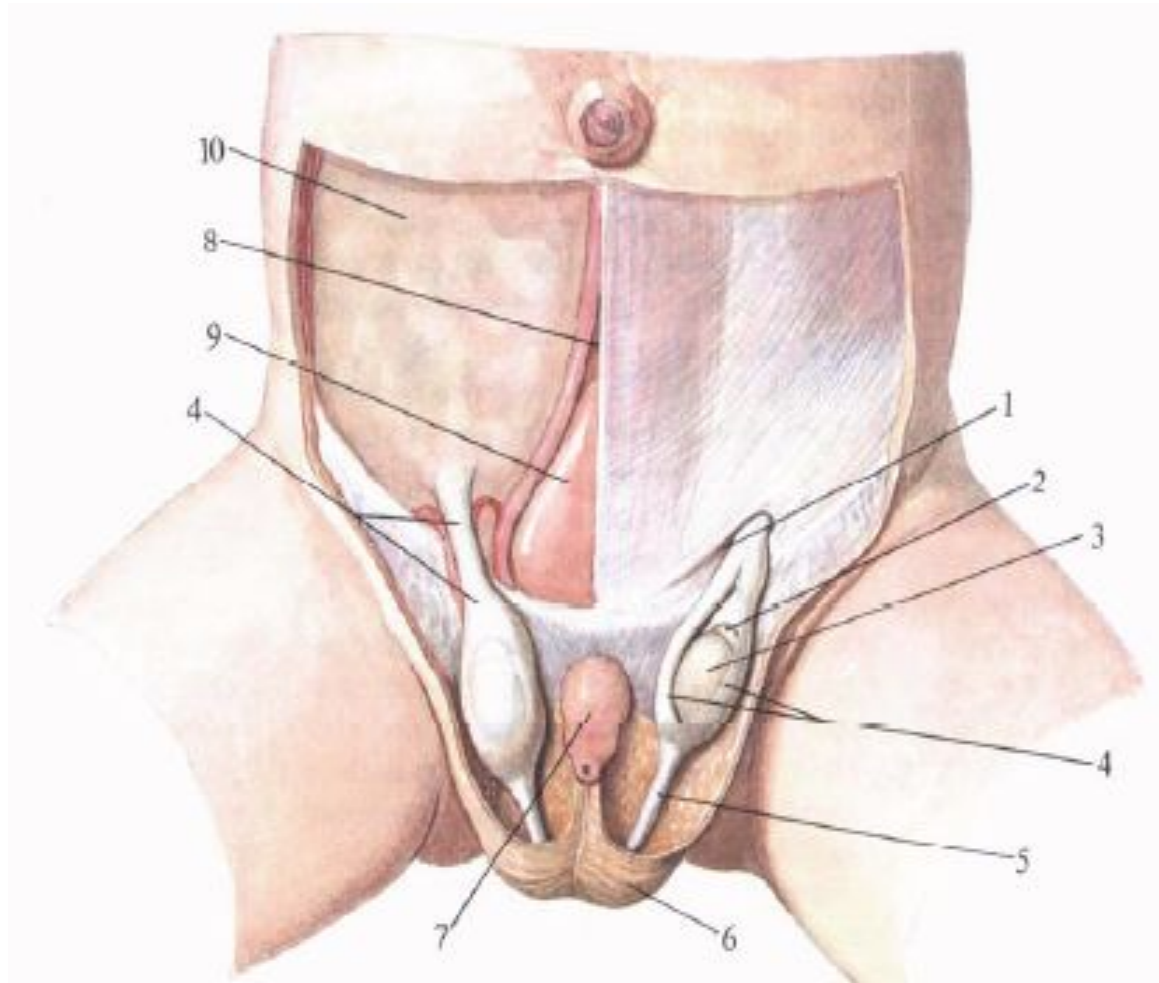

Аномалії розвитку статевого члена



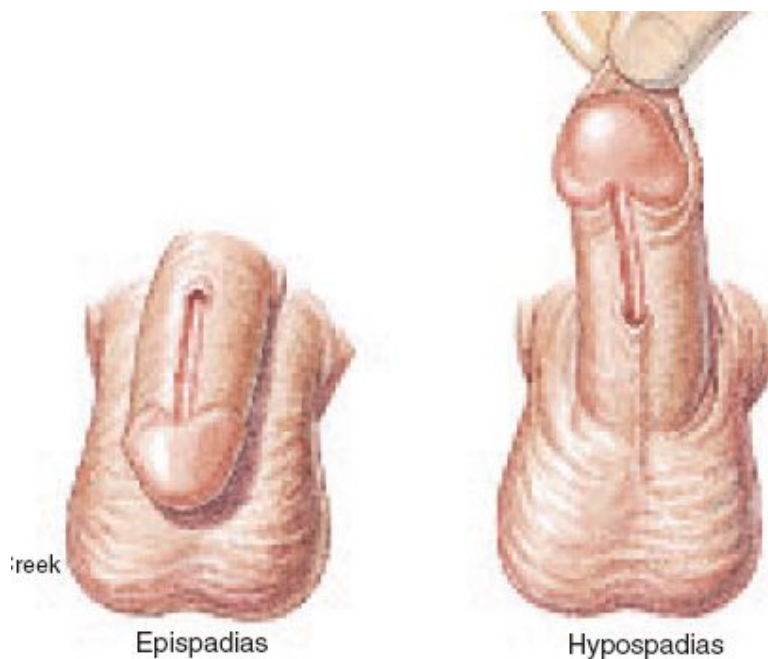

Будова яєчка та над'яєчка



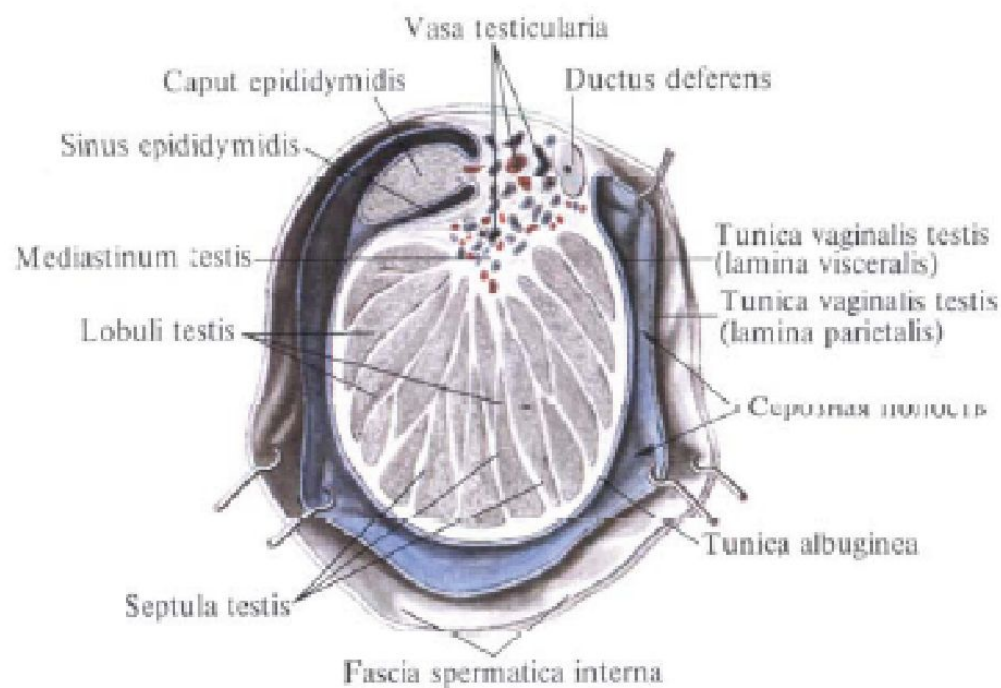

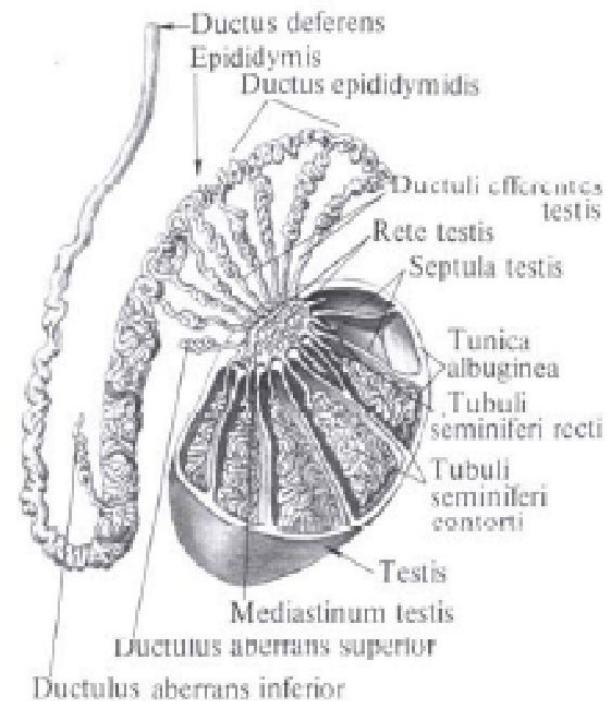

Будова яєчка та сім'яного канатика



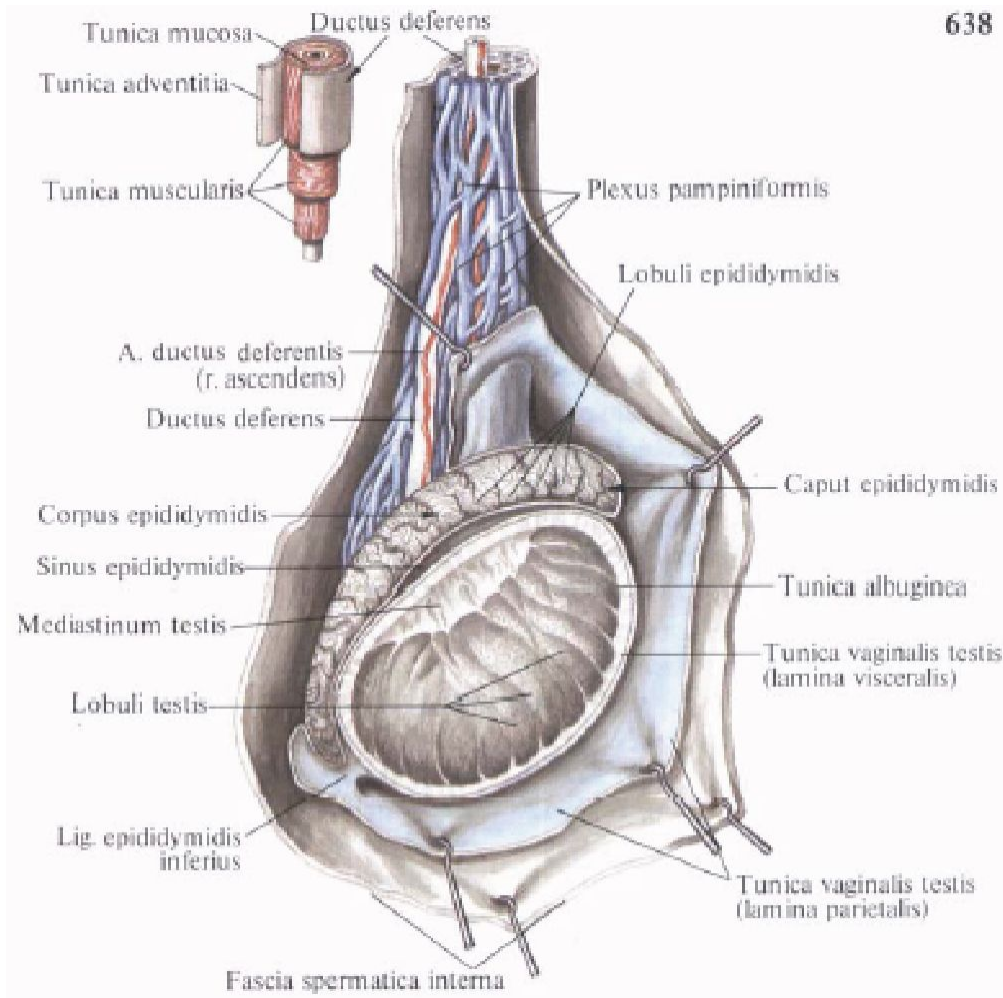

Оболонки сім'яного канатика та калитки



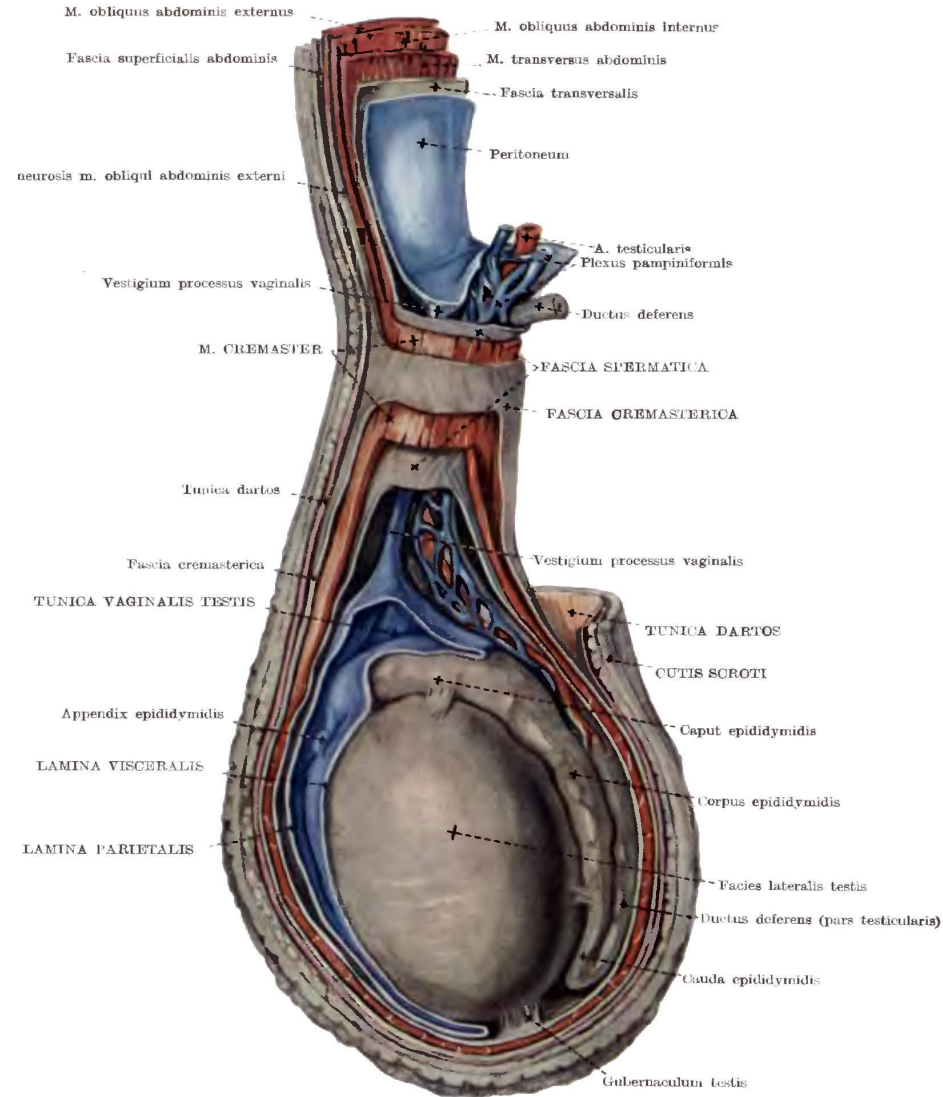

Хід сім'яного канатика



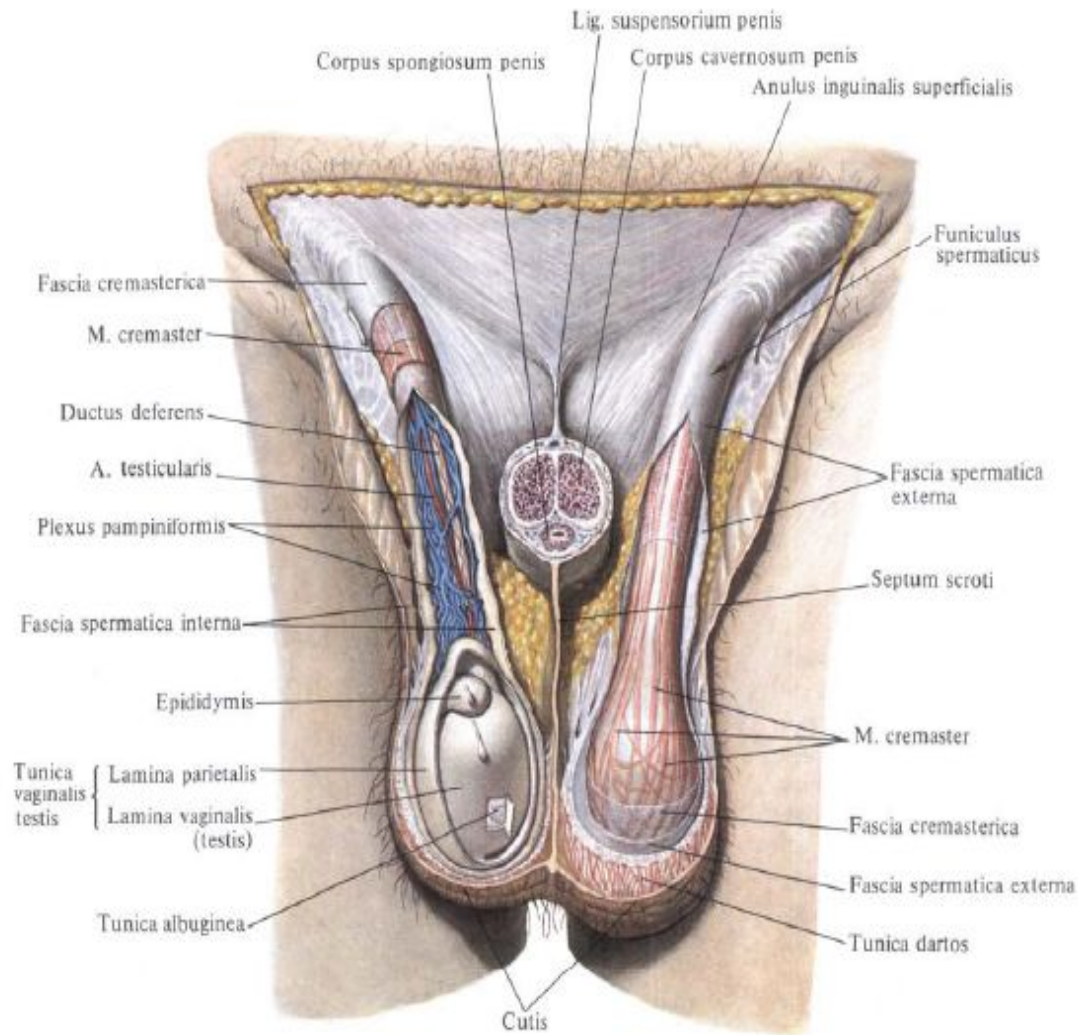

Хід сім'я вивідного протоку в черевній порожнині



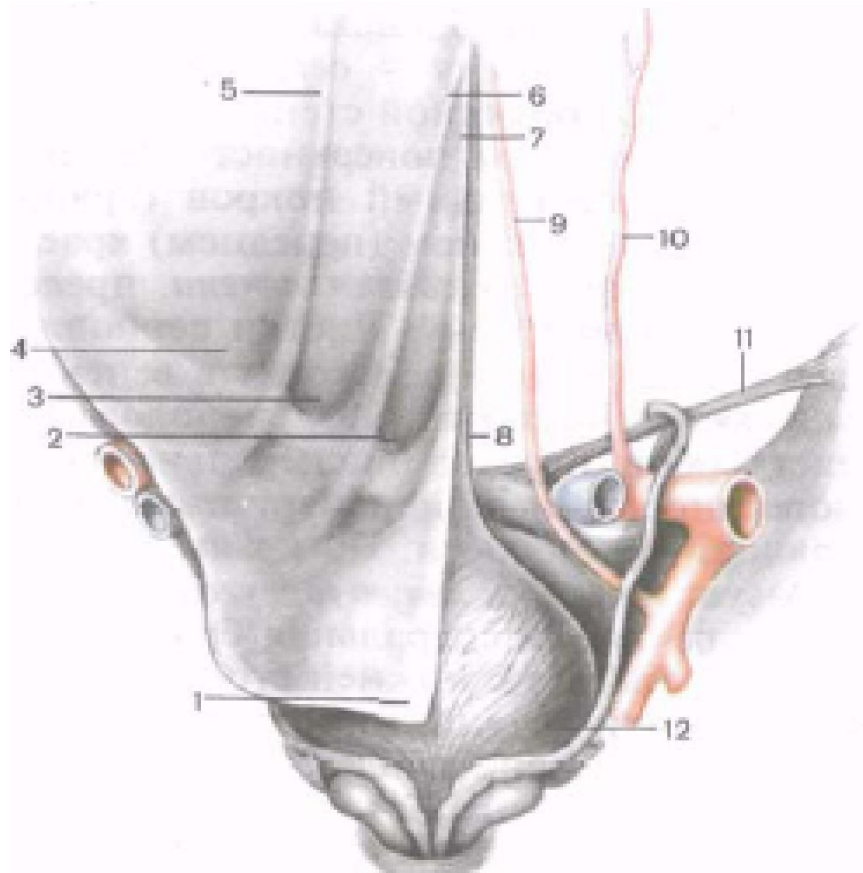

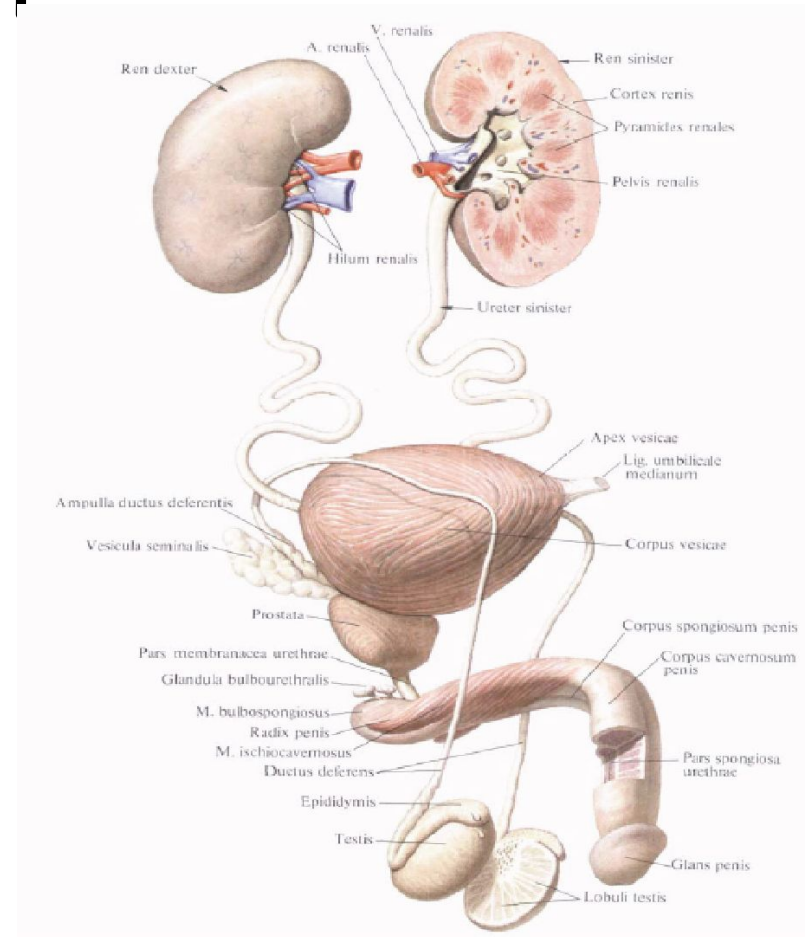

Будова сім'яних міхурців та простати



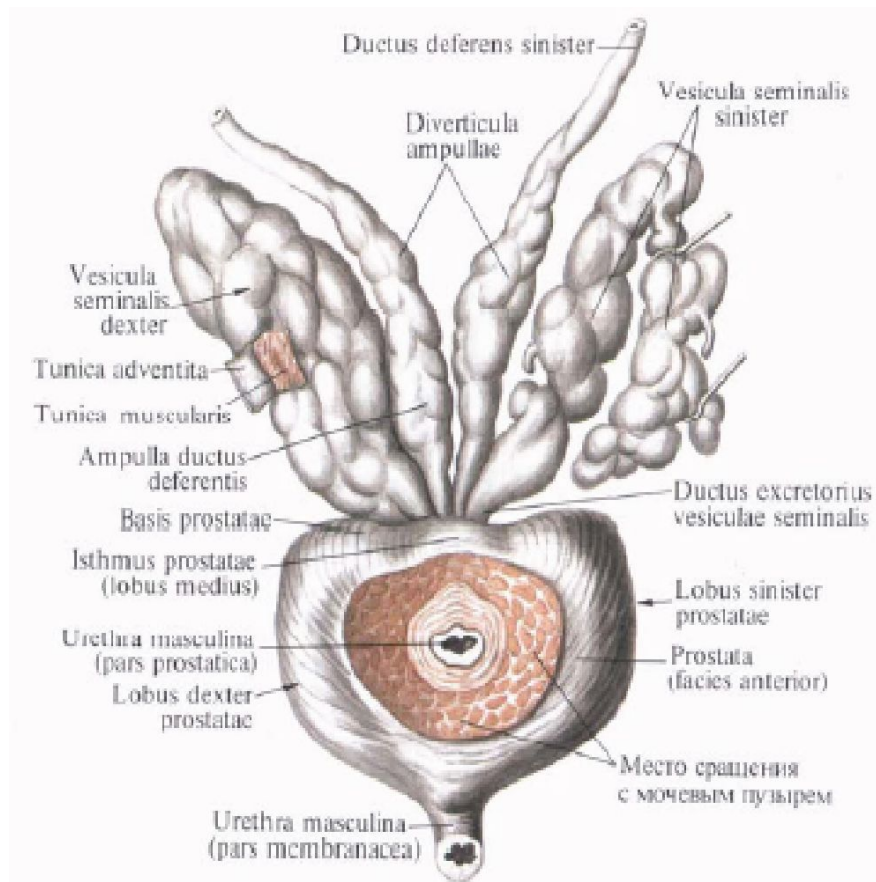

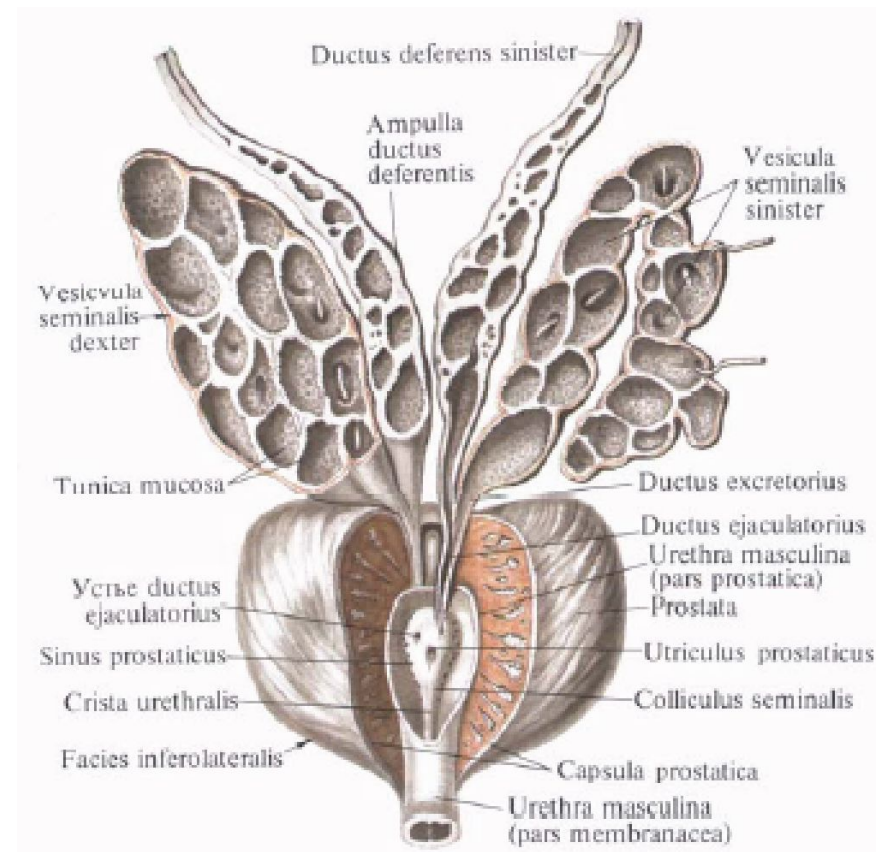

Сечо-статева діафрагма та статевий член

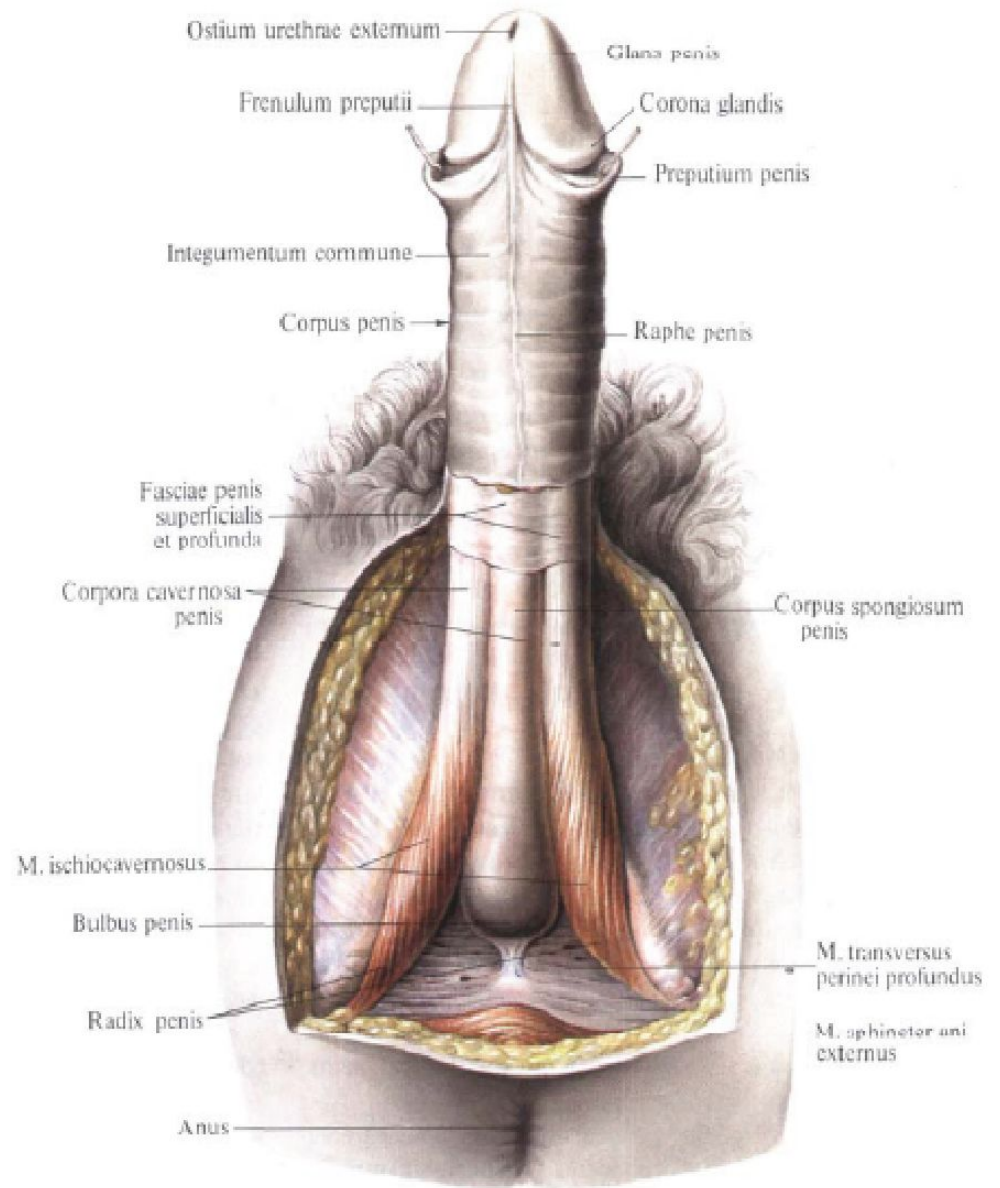

Внутрішня будова статевого члену (сагітальний розтин)

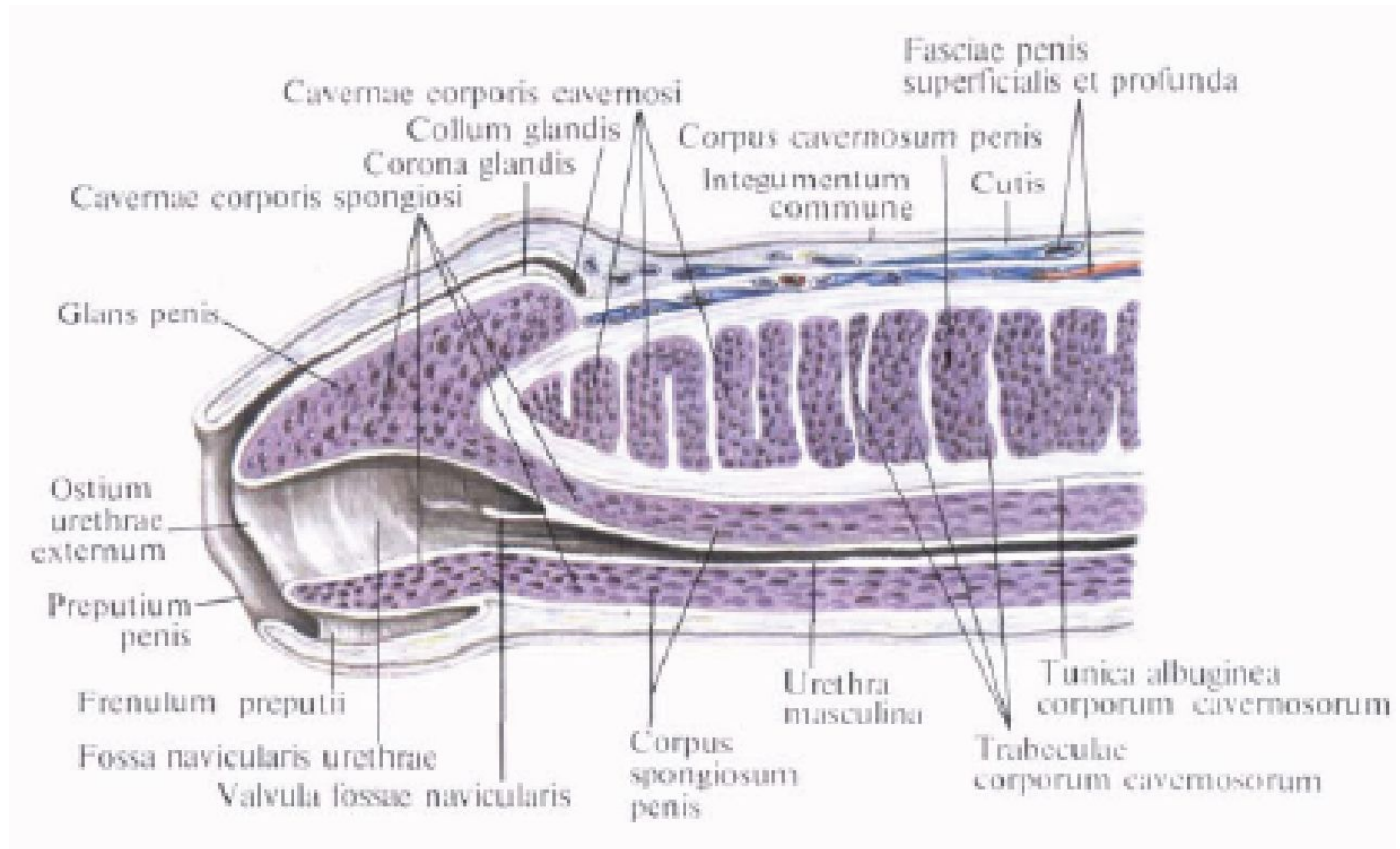

Внутрішня будова статевого члену (попереківі розтини)

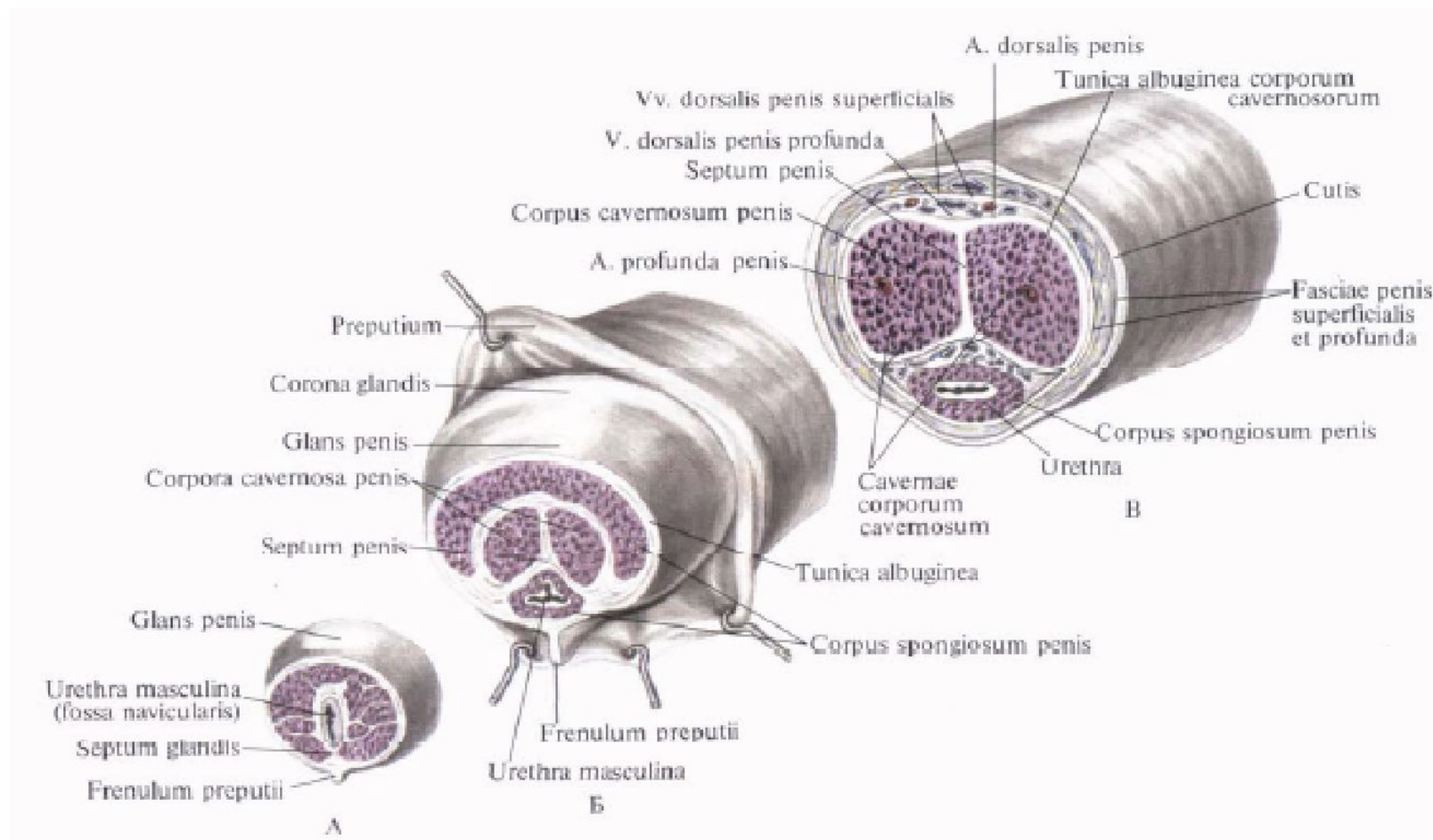

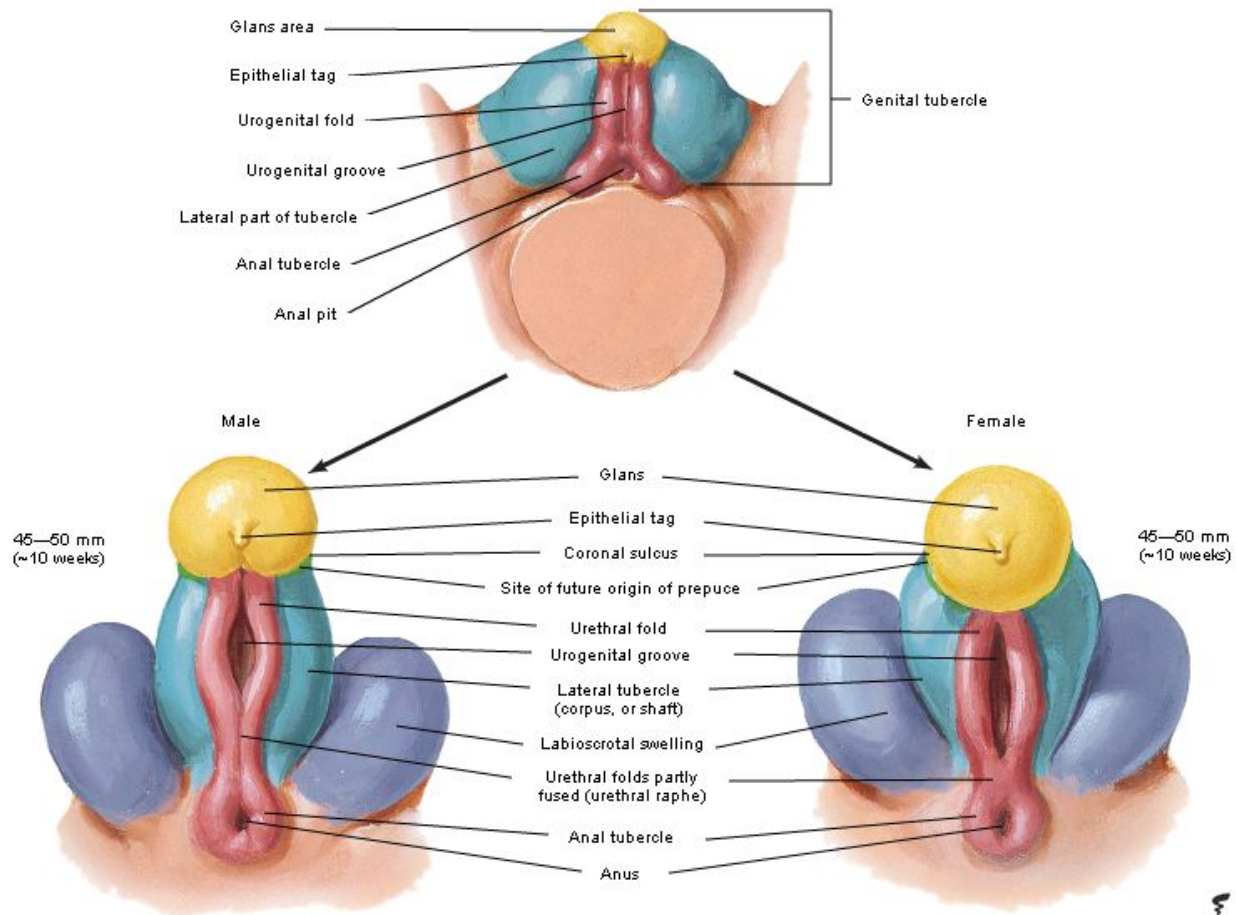

Загальний вид жіночих статевих органів



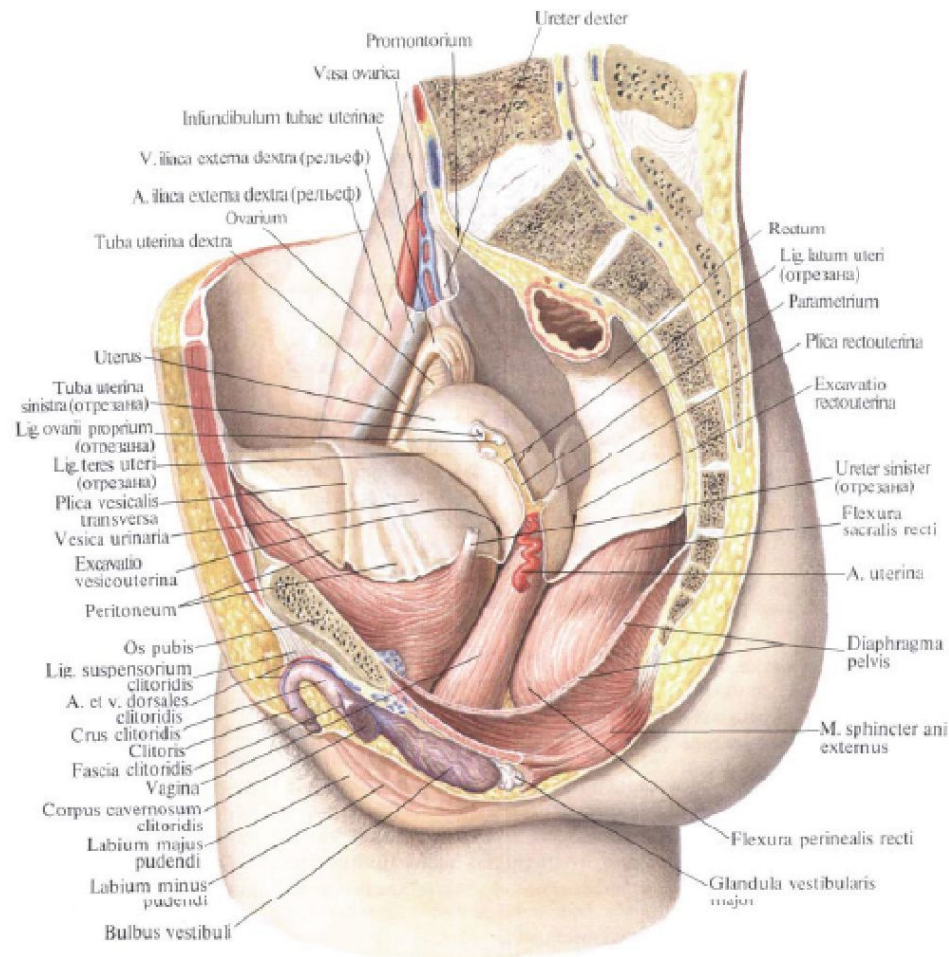

Топографія внутрішніх статевих органів



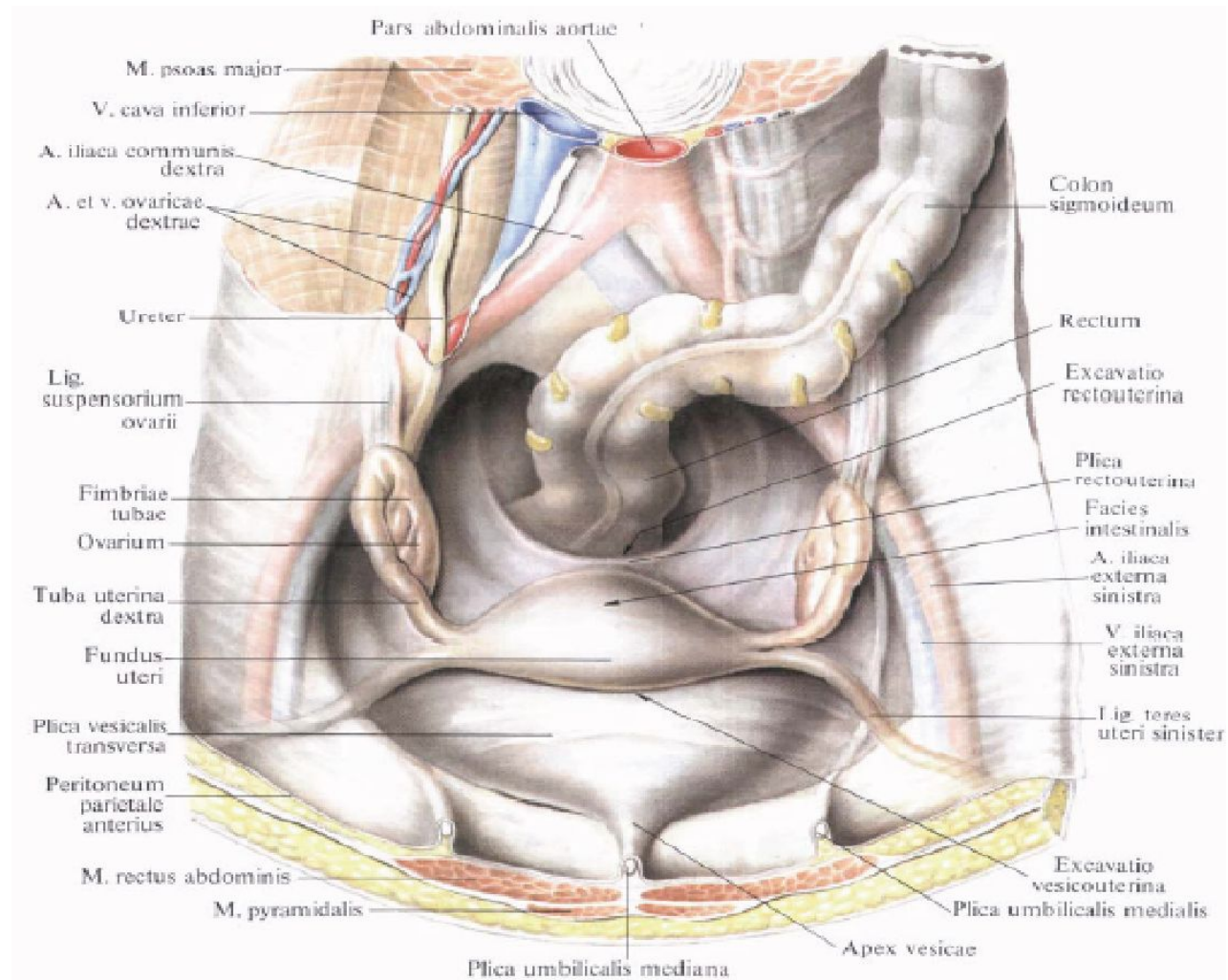

Внутрішні статеві органи жінки



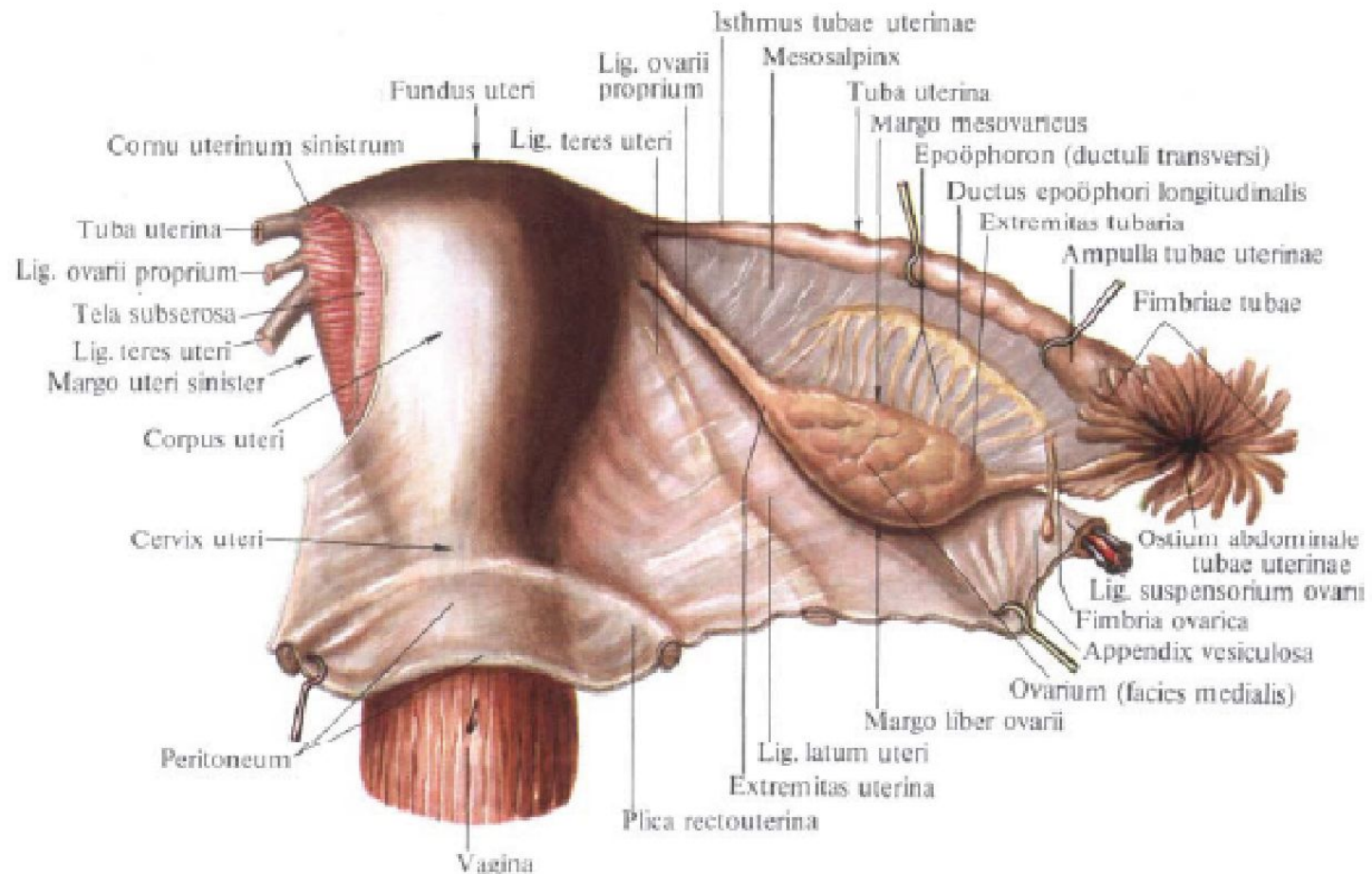

Будова внутрішніх статевих органів жінки (на розтині)



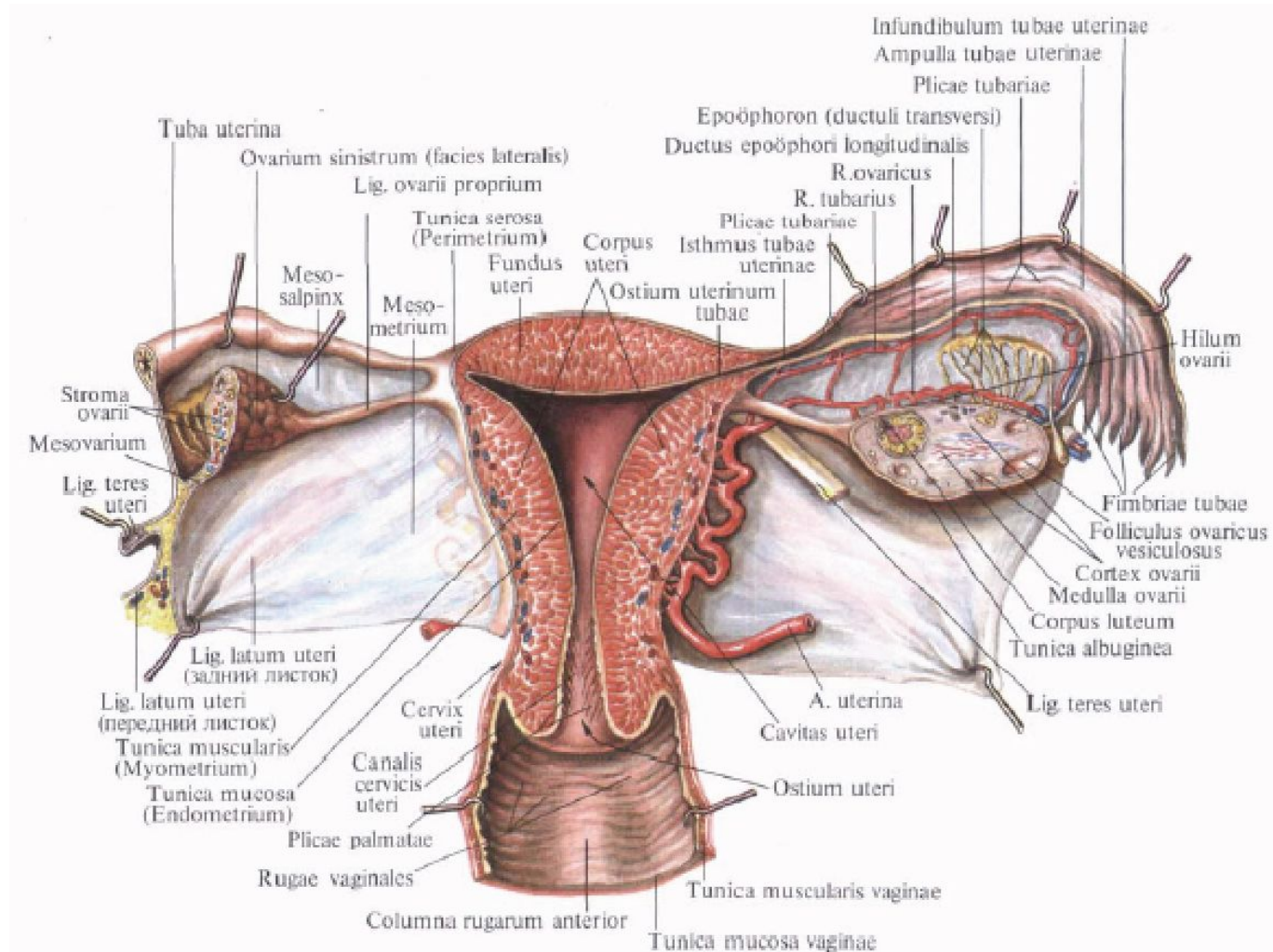

Правильне анатомічне положення матки



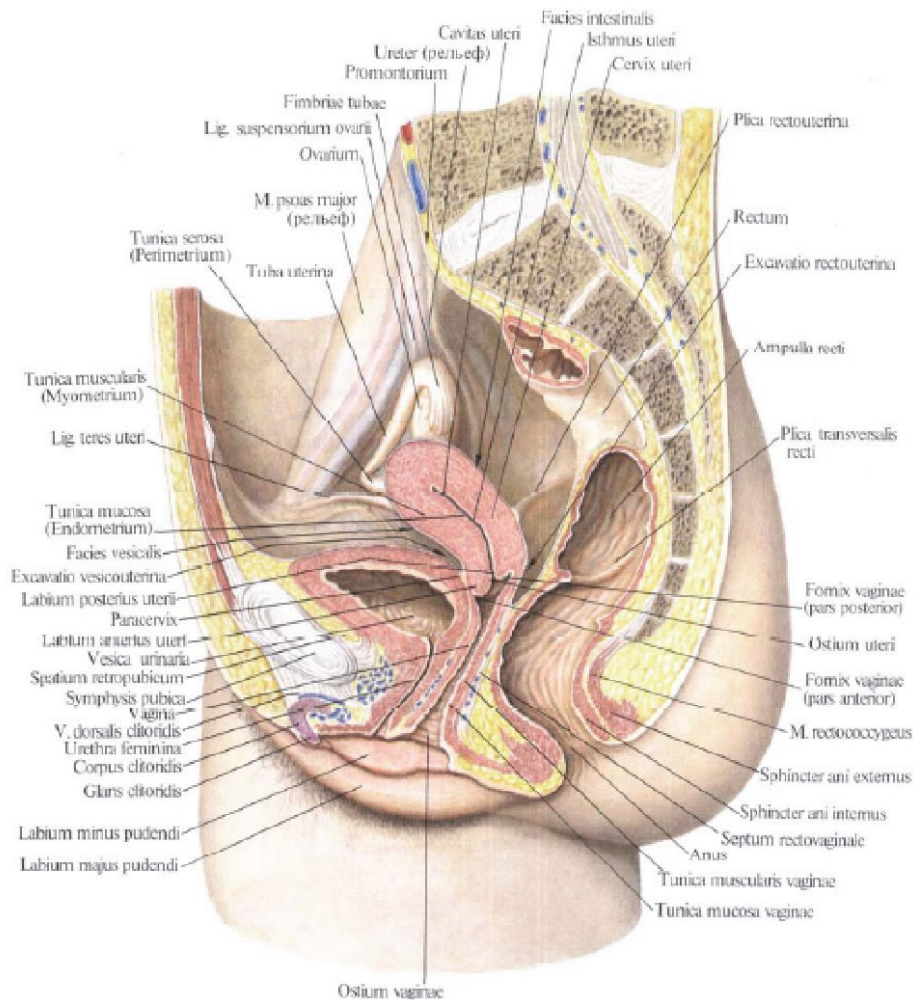

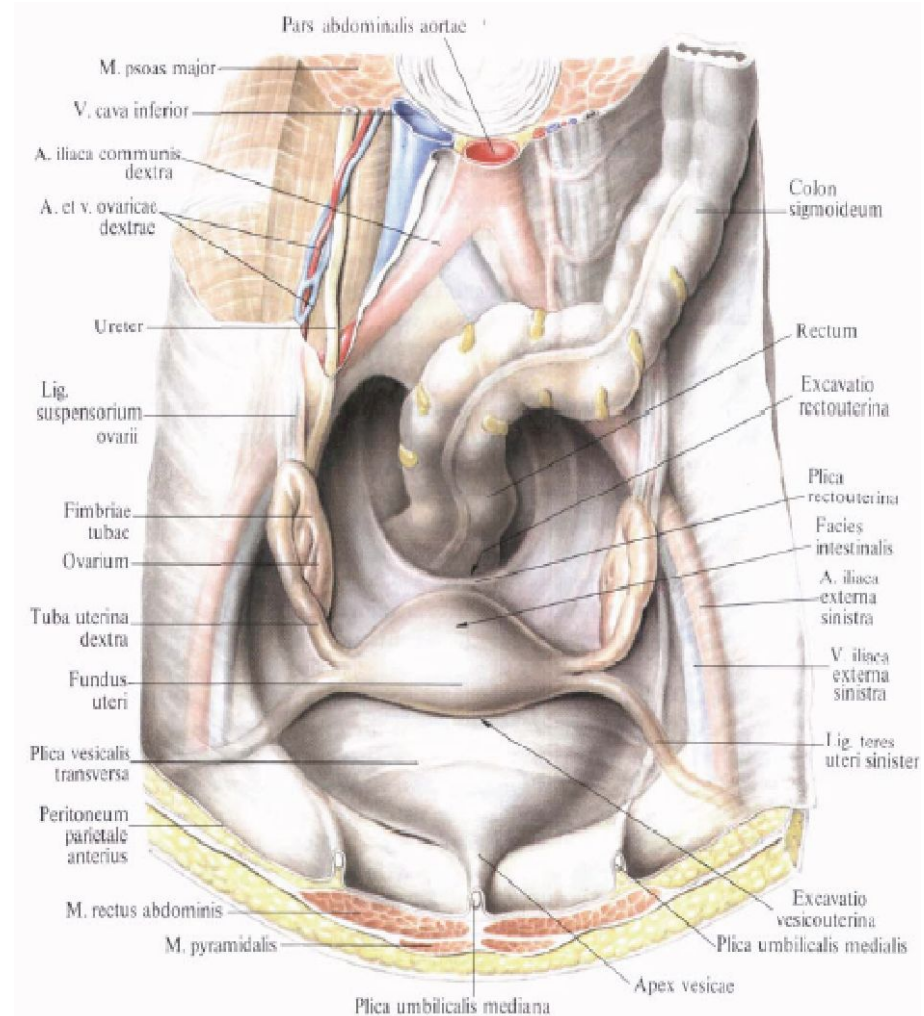

Будова шийки матки

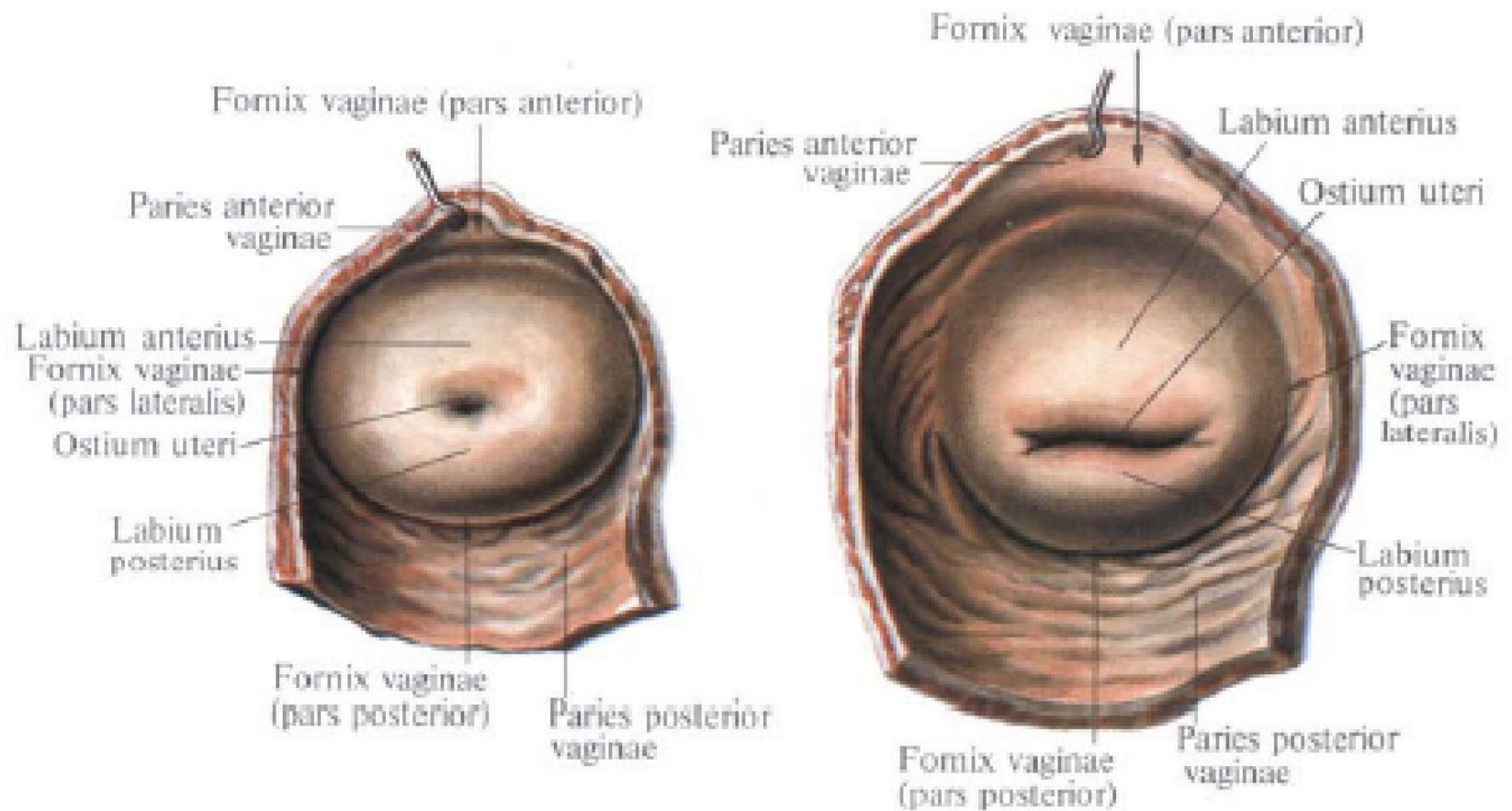

Кровопостачання матки в нормі (а) та при міомі матки (б)

Равноценное кровоснабжение

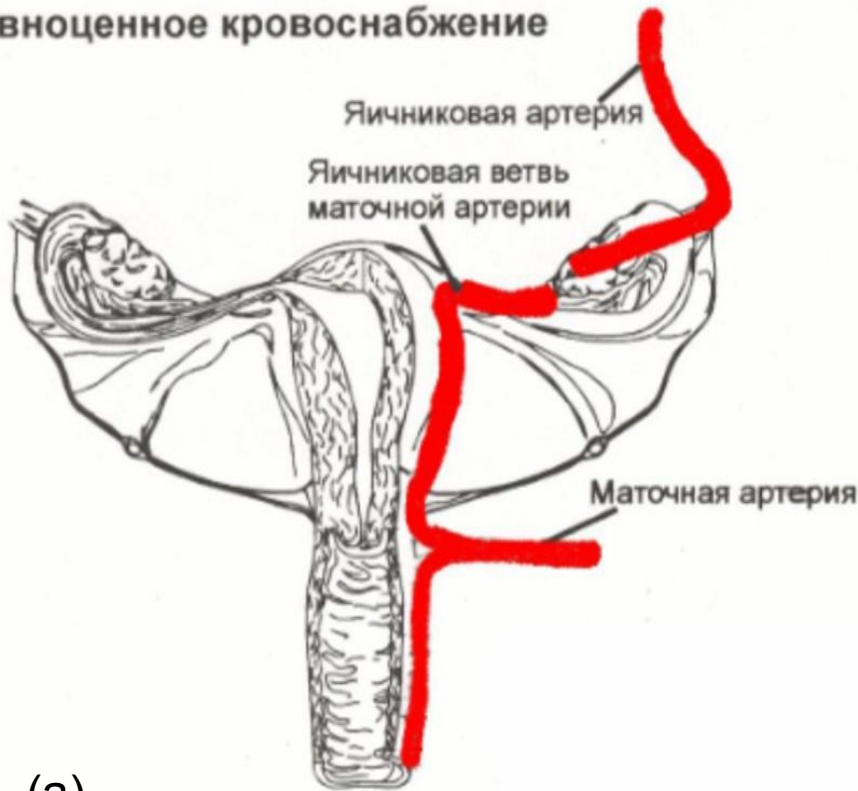

(а)

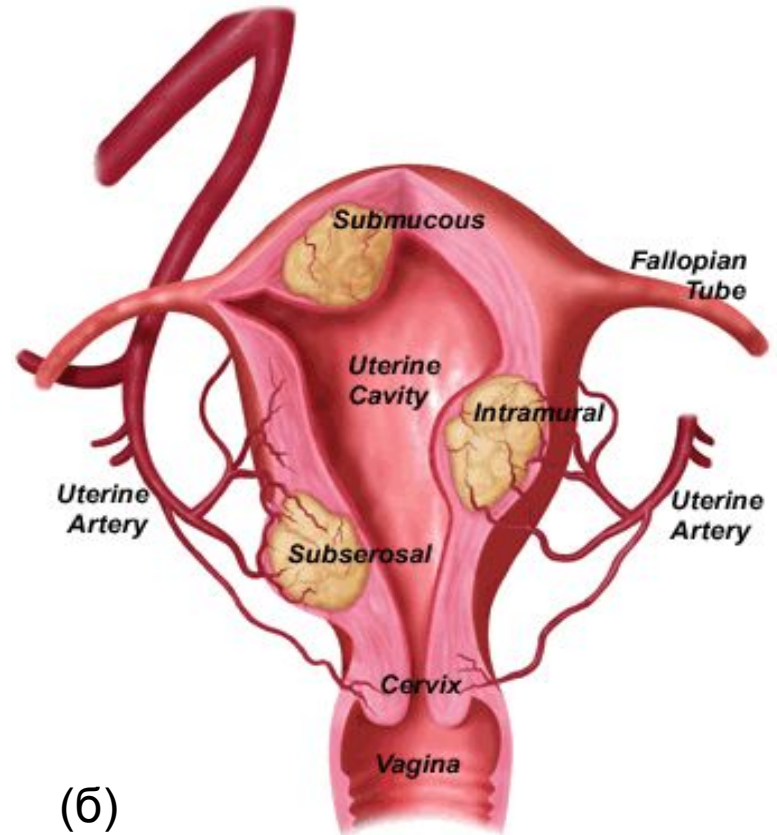

(б)

Будова тазової діафрагми (фронтальний розтин)



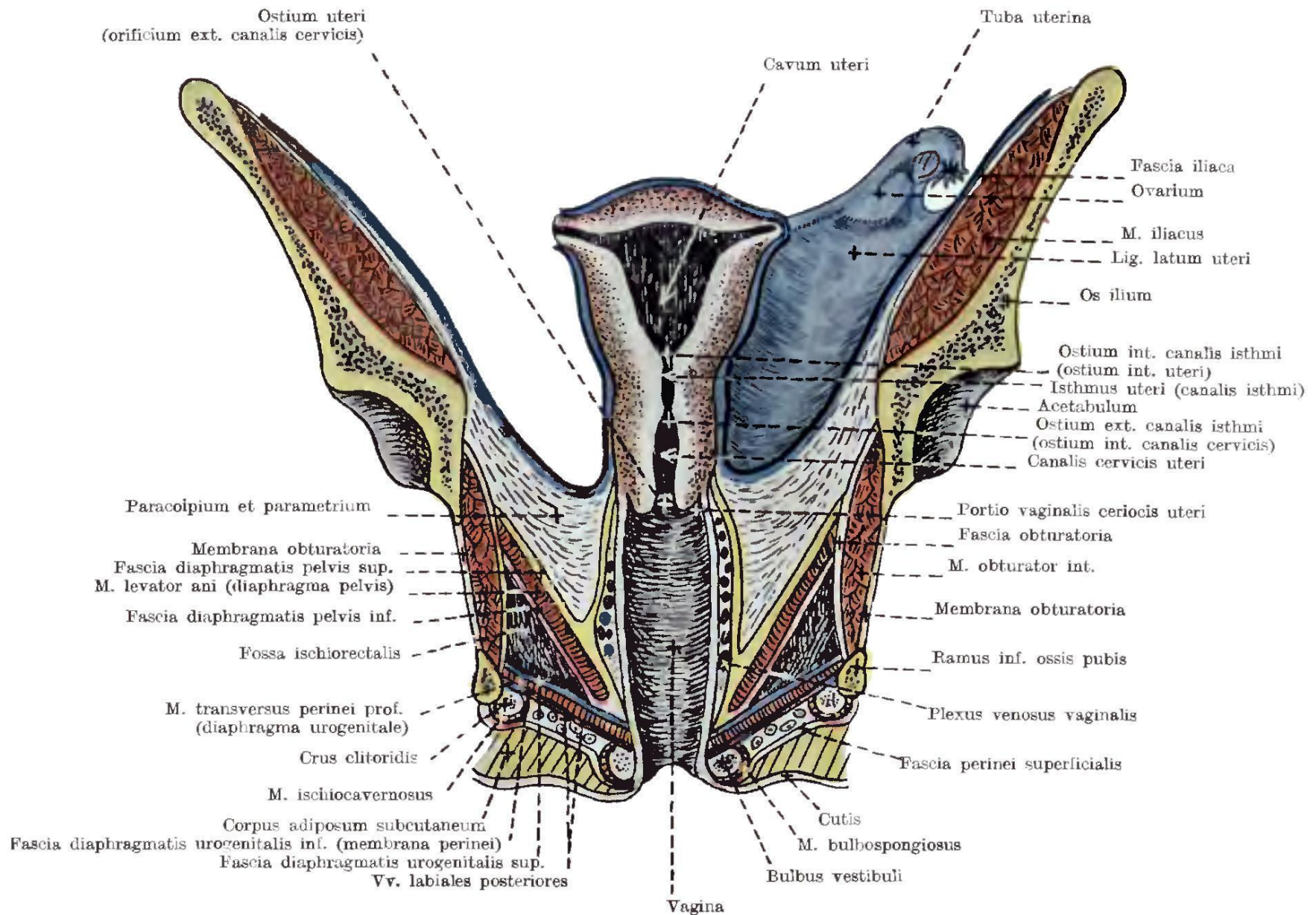

Загальний вигляд сечо-статевої діафрагми жінки



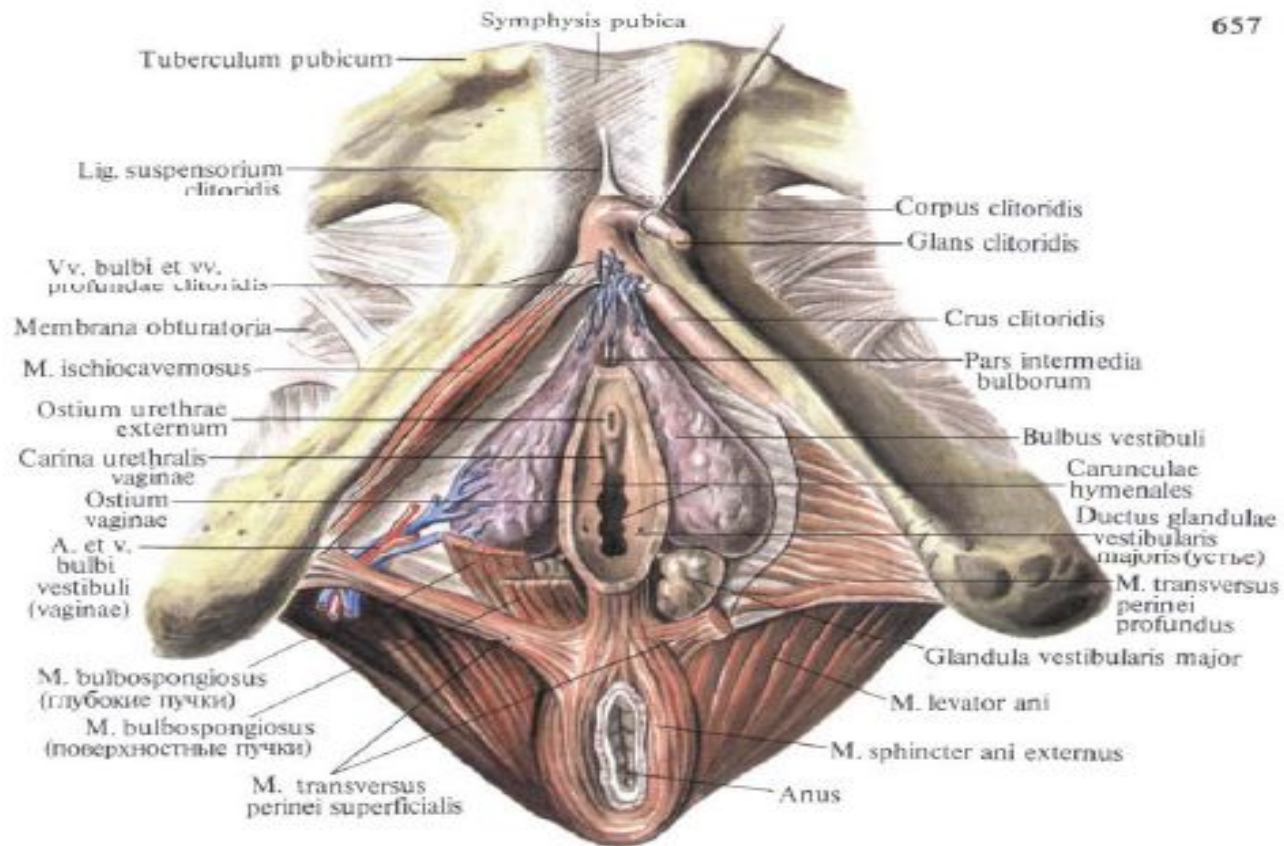

Судини матки



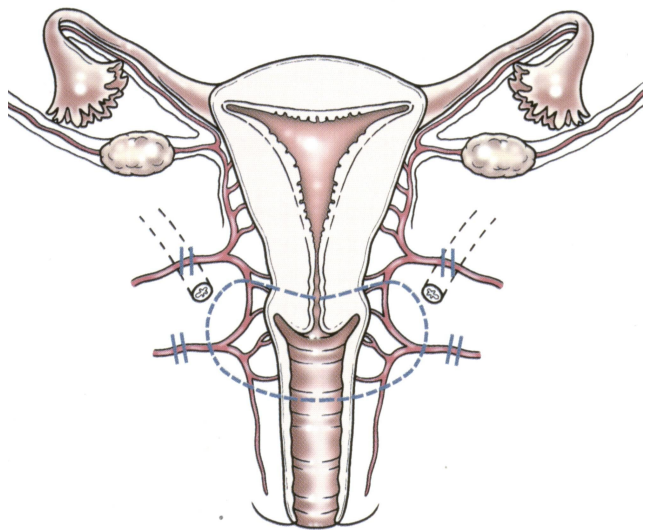

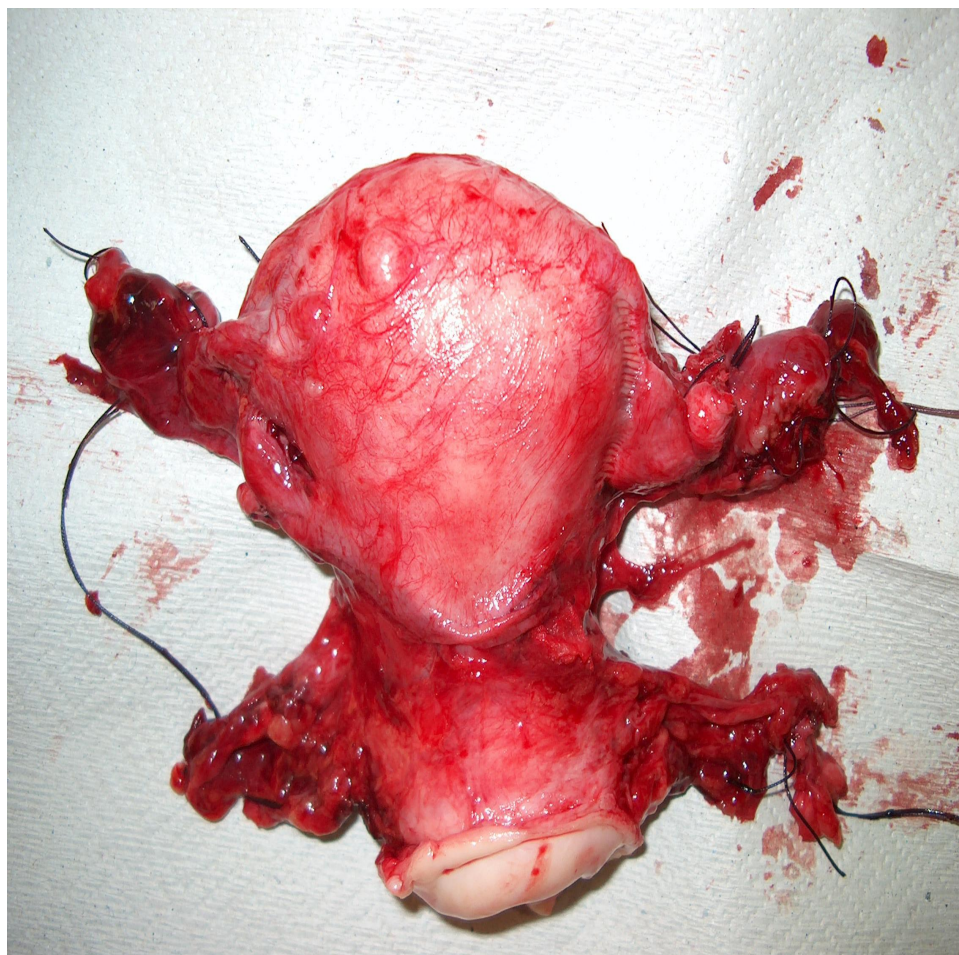

Молочна залоза



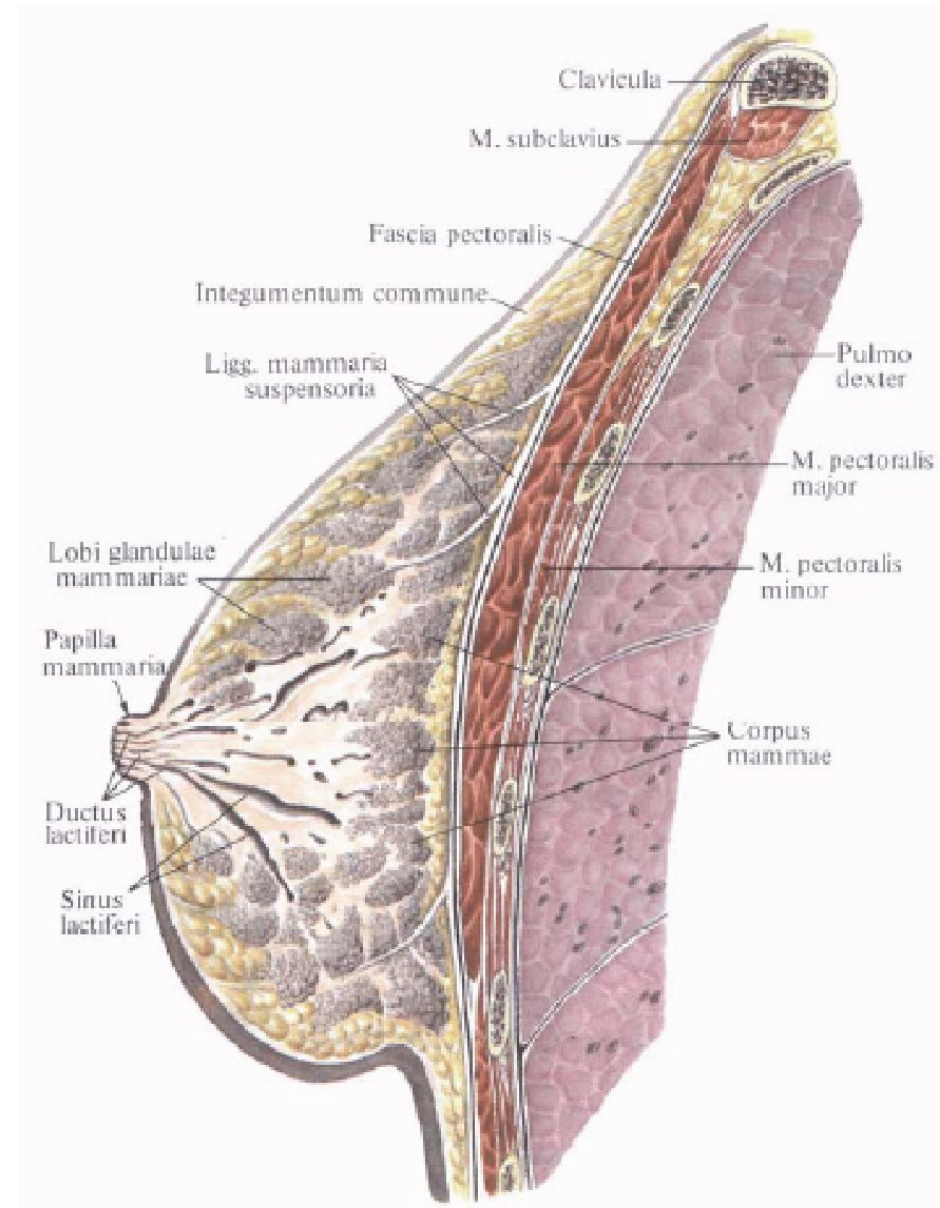

Анатомическое строение молочной железы

