ЭЛЕКТРОННЫЕ ВЕРСИИ ГИСТОЛОГИЧЕСКИХ ПРЕПАРАТОВ ДЛЯ СДАЧИ ОСПЭ

**ДИСЦИПЛИНА «ОСНОВЫ ГИСТОЛОГИИ»
2 КУРС, «ОБЩАЯ МЕДИЦИНА»**

ПИГМЕНТНЫЕ КЛЕТКИ КОЖИ. НЕОКРАШЕННЫЙ ПРЕПАРАТ.

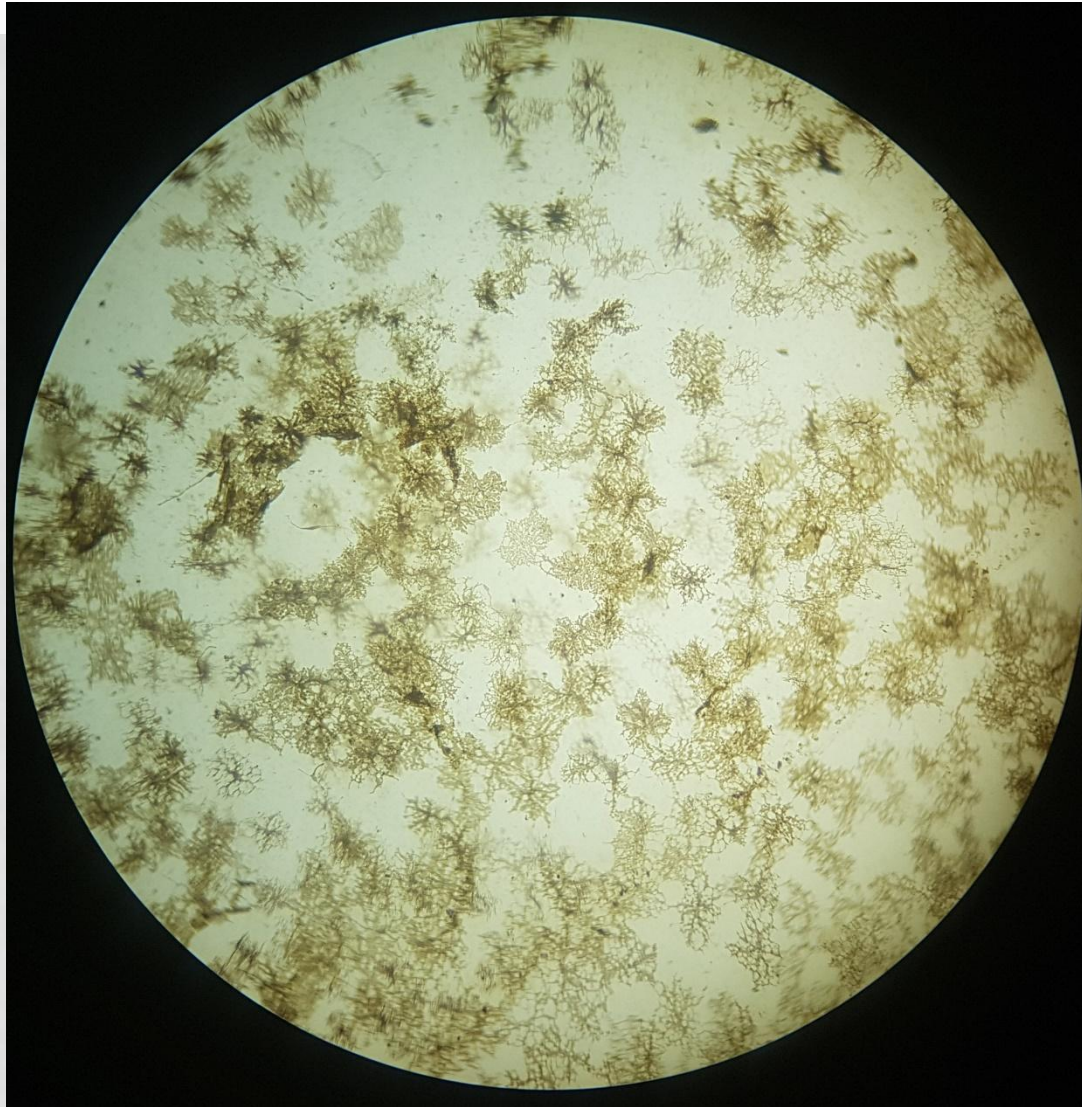

СПЕРМАТОЗОИДЫ. ОКРАСКА ЖЕЛЕЗНЫМ ГЕМАТОКСИЛИНОМ.



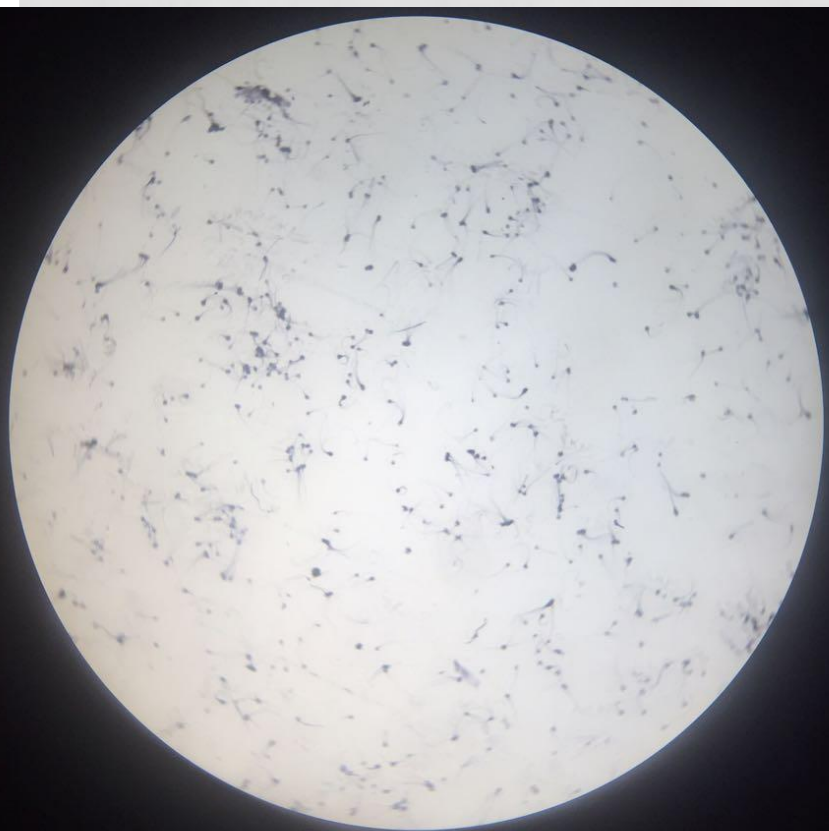

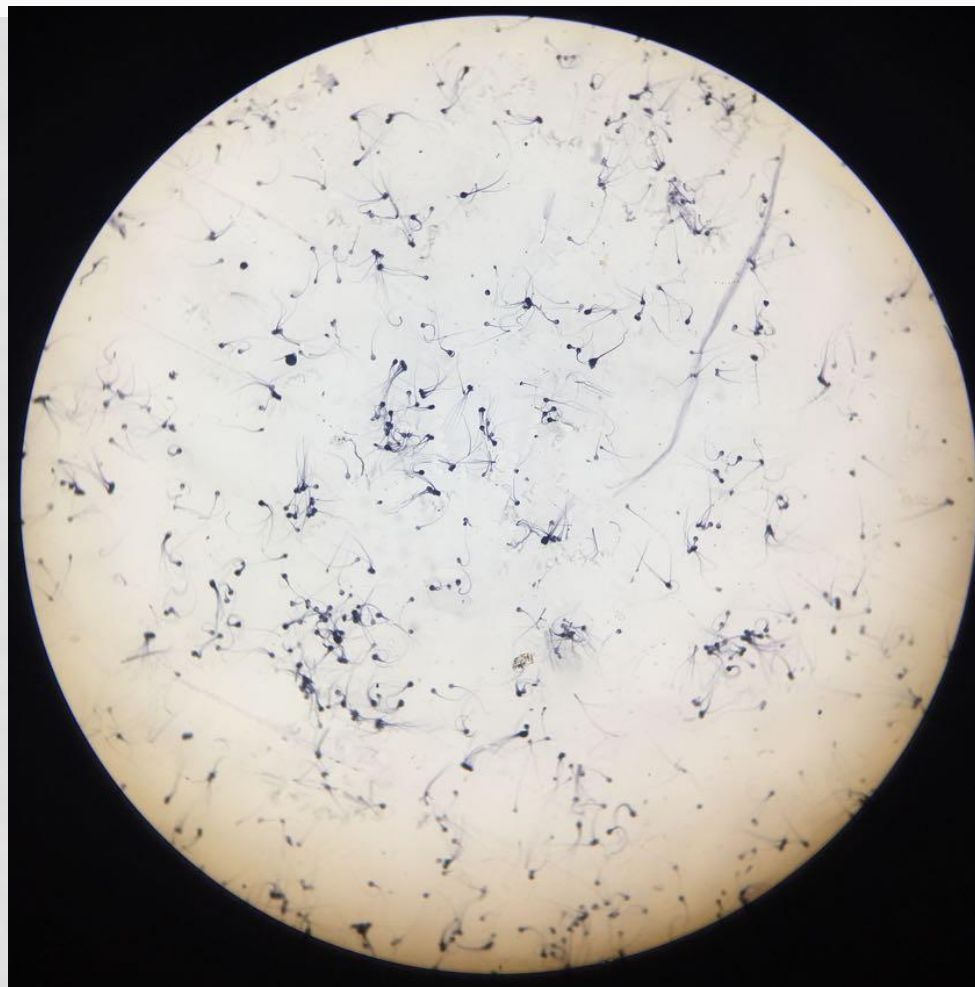

ЯИЧНИК.

ОКРАСКА ГЕМАТОКСИЛИНОМ И ЭОЗИНОМ.



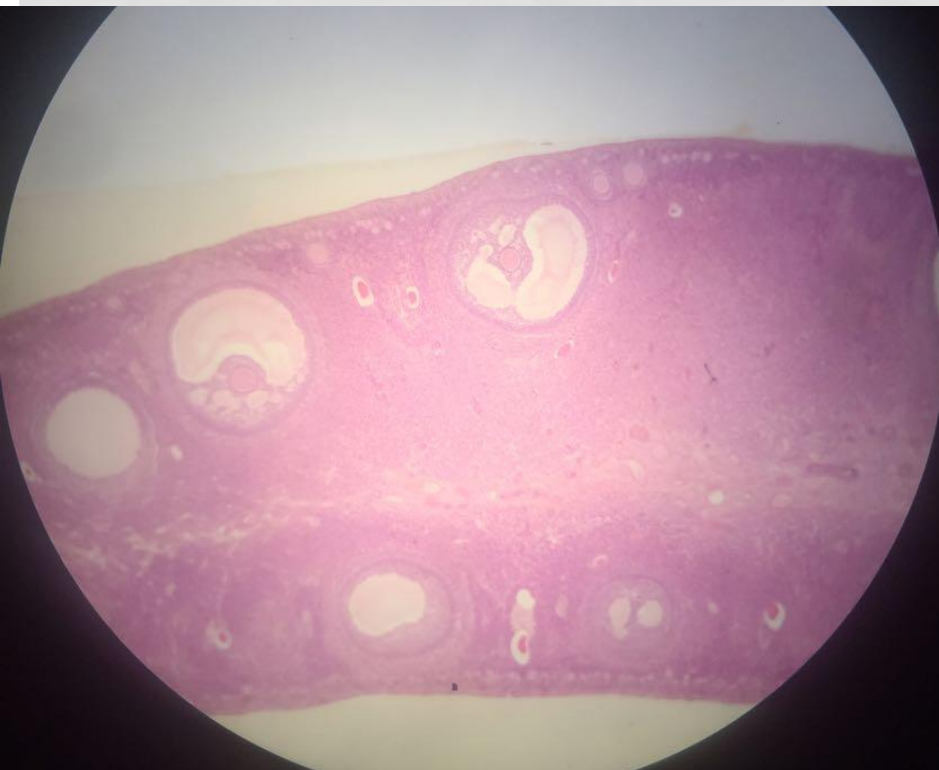

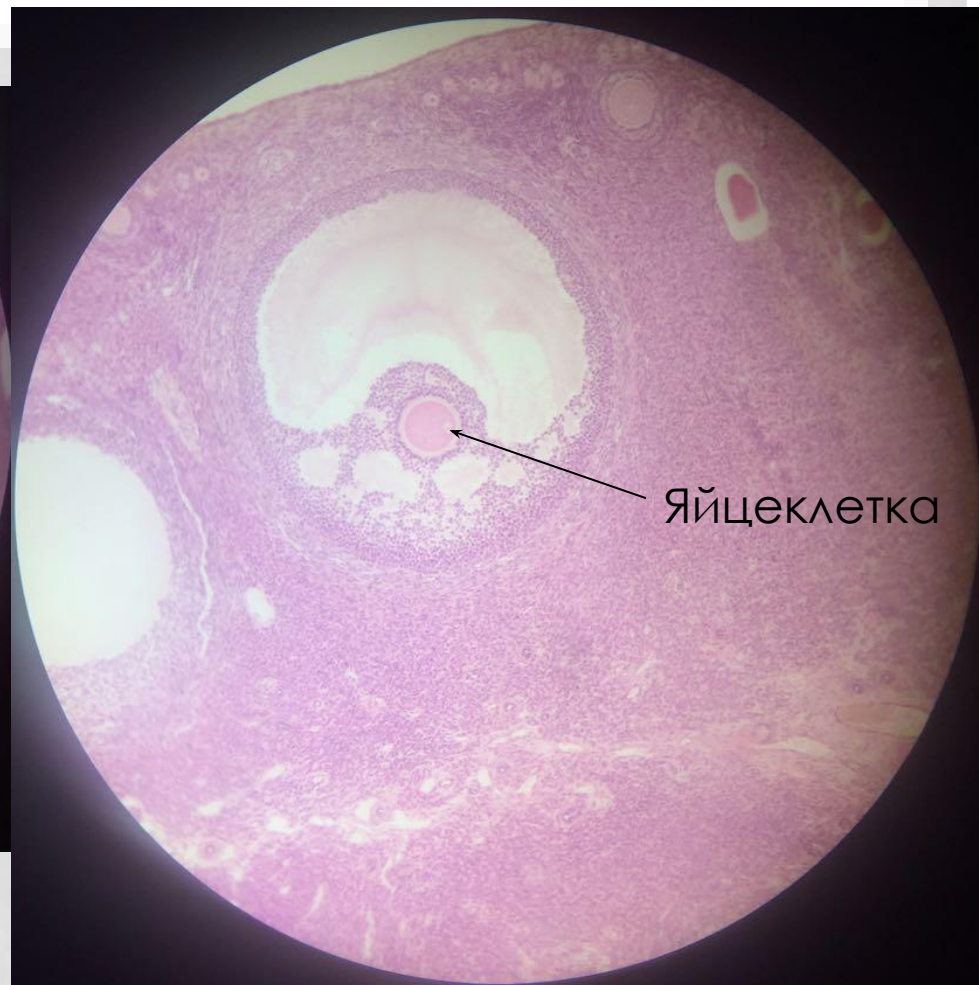

БЛАСТУЛА.

ОКРАСКА ГЕМАТОКСИЛИН-ПИКРОФУКСИНОМ.



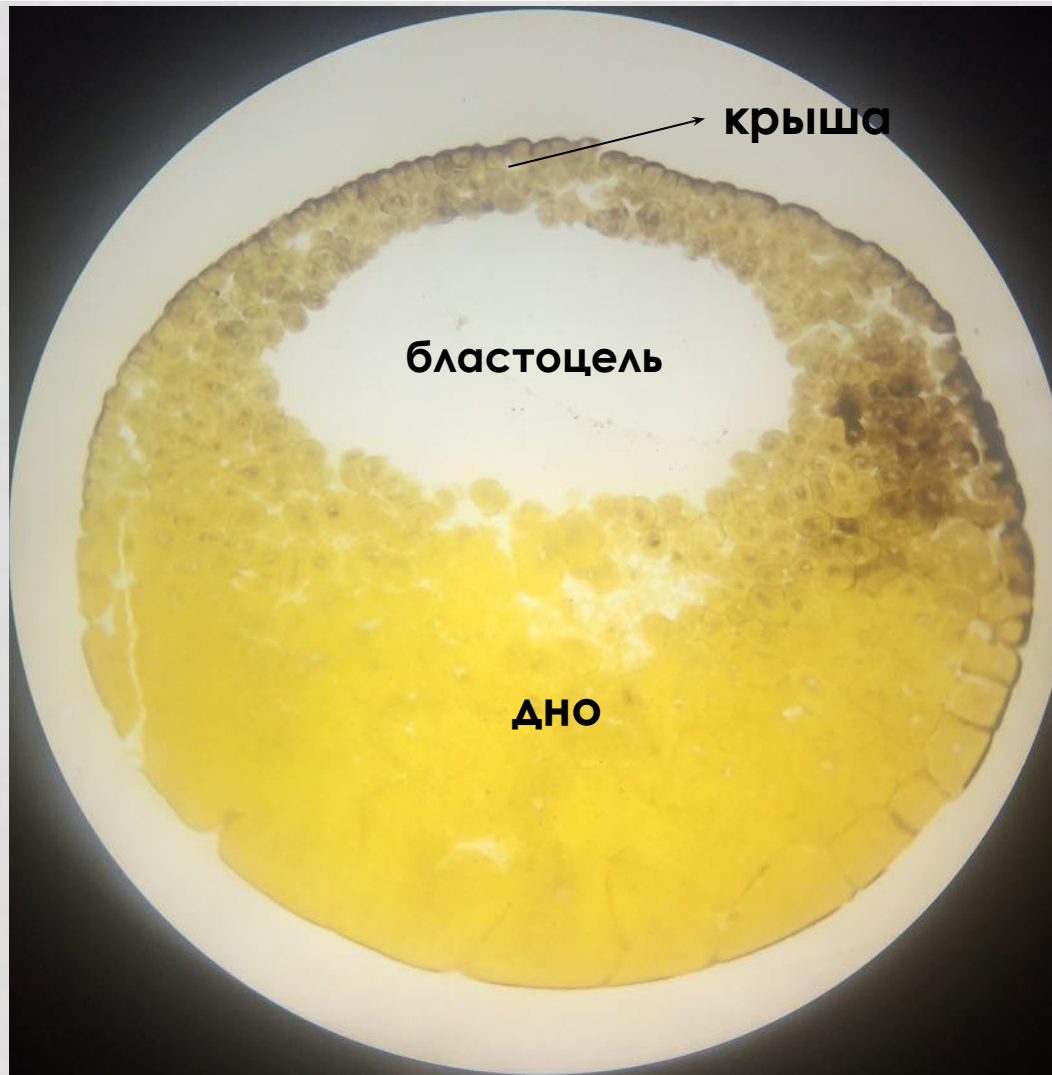

НЕЙРУЛА.

ОКРАСКА ГЕМАТОКСИЛИН-ПИКРОФУКСИНОМ.



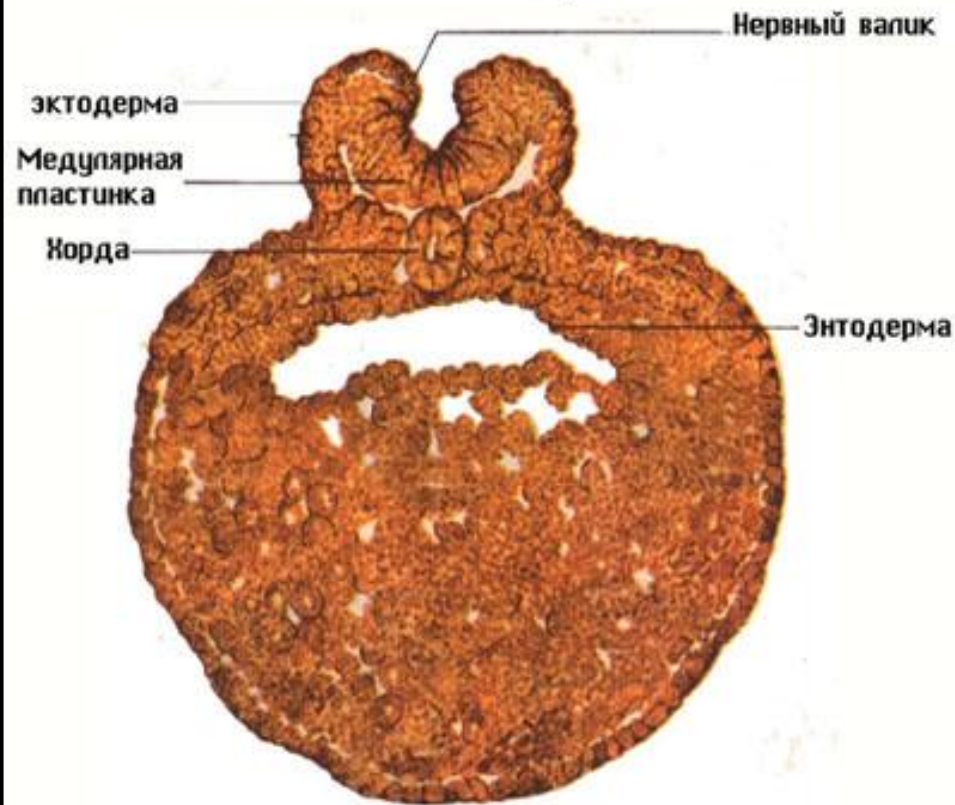

ЗАРОДЫШ ФОРЕЛИ.

ОКРАСКА ГЕМАТОКСИЛИН-ПИКРОФУКСИНОМ.



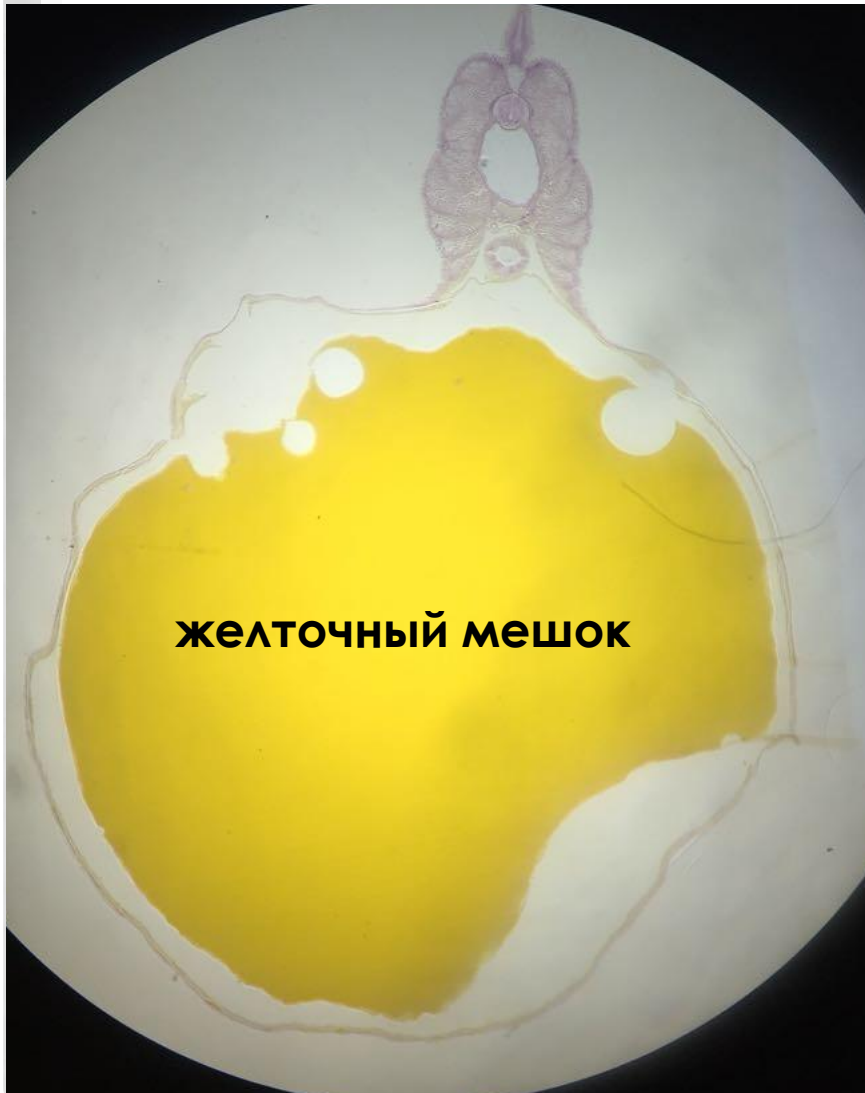

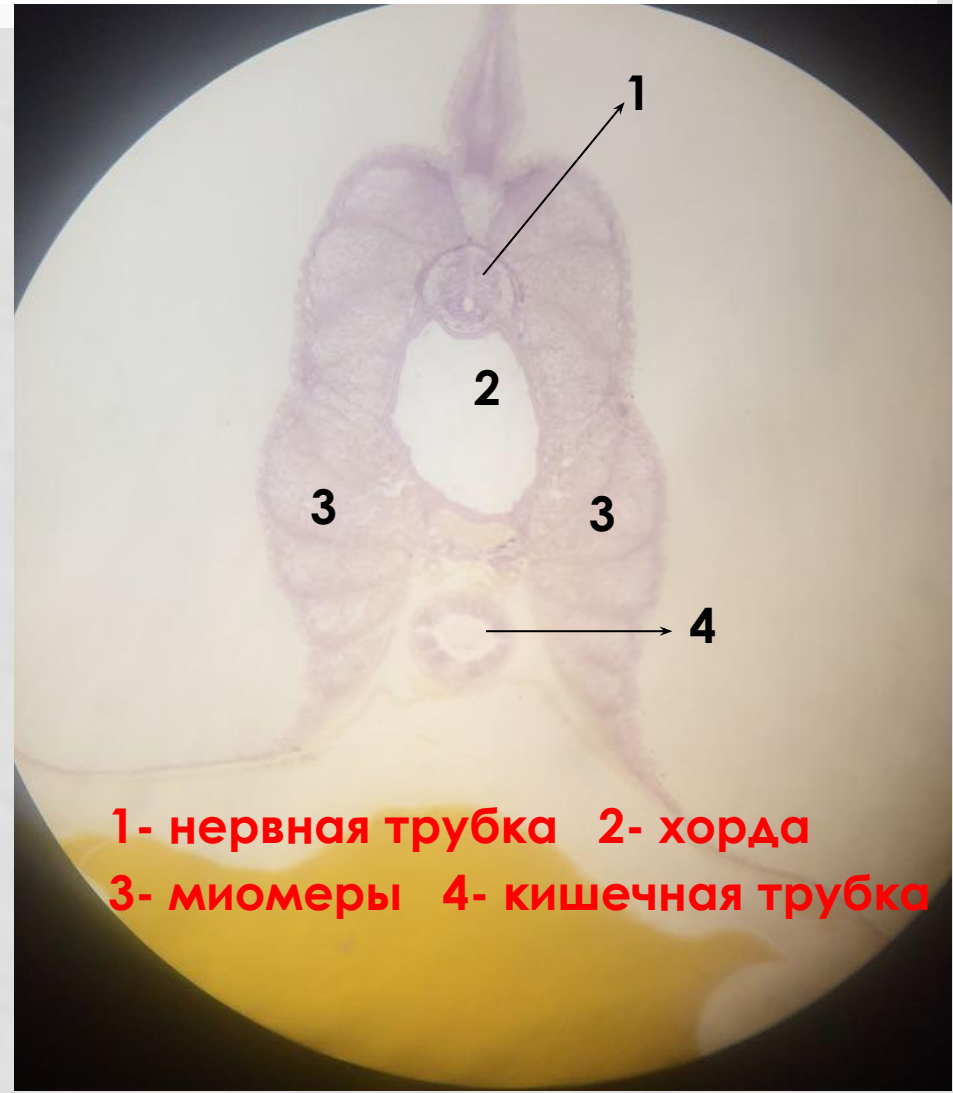

ПУПОВИНА ЧЕЛОВЕКА.

ОКРАСКА ГЕМАТОКСИЛИНОМ-ЭОЗИНОМ.



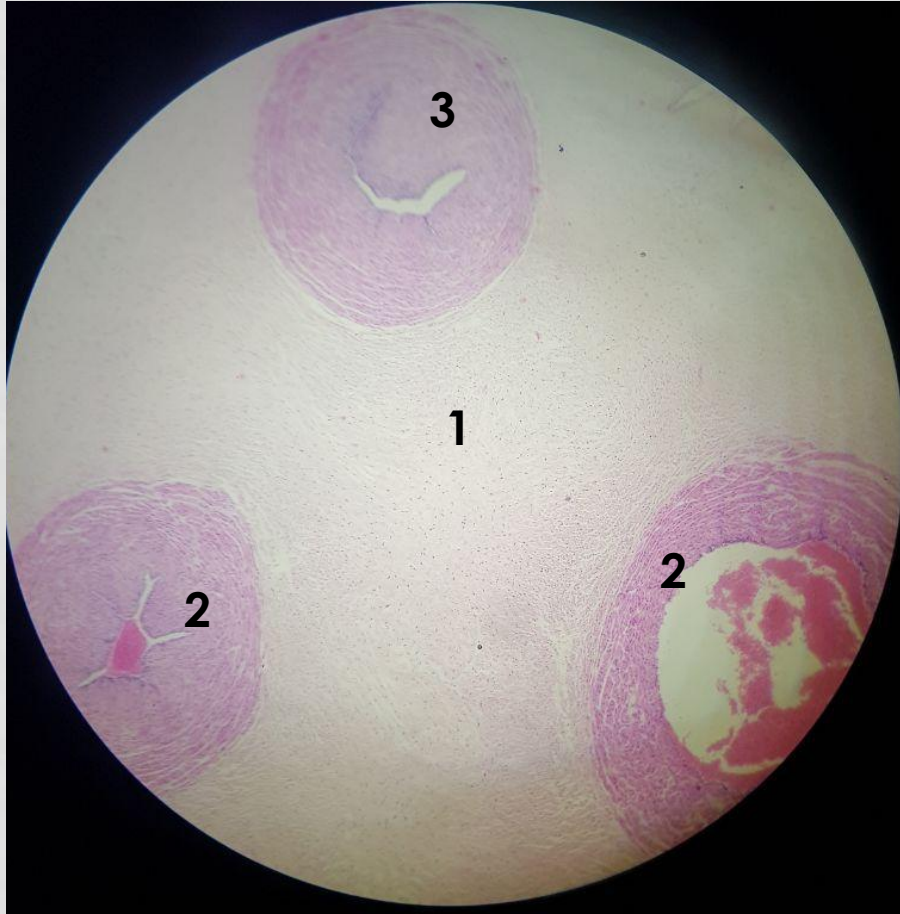

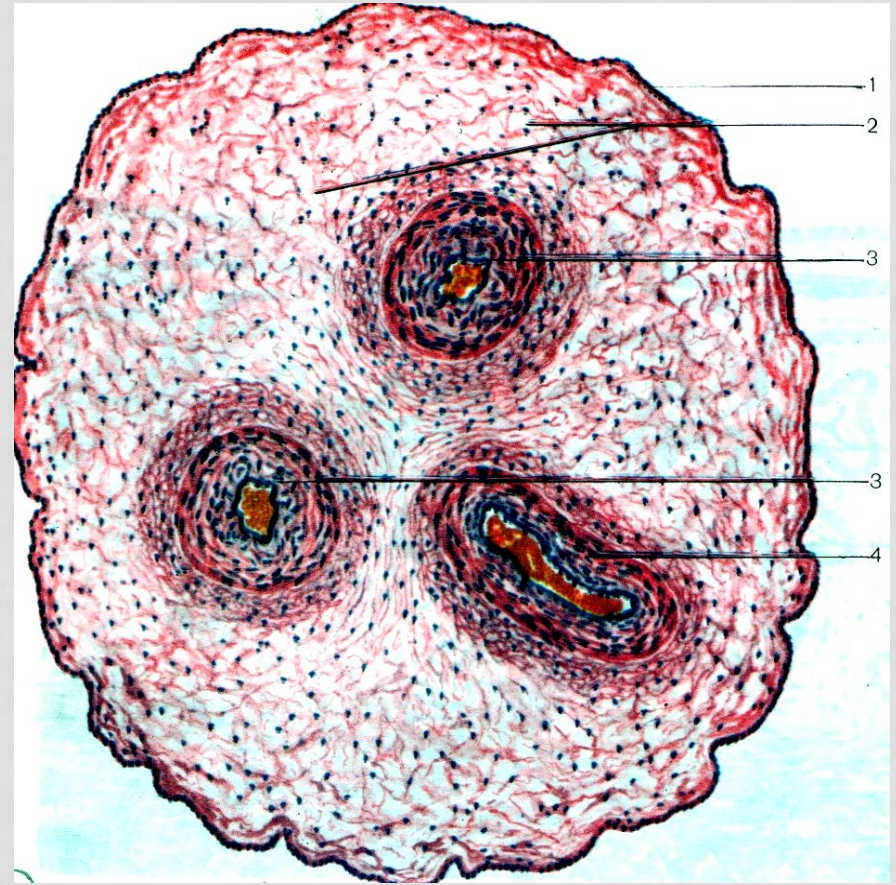

1- слизистая ткань

2- пупочные артерии 3- пупочная вена

**МЕЗОТЕЛИЙ.
ИМПРЕГНАЦИЯ СЕРЕБРОМ С ДОКРАСКОЙ
ЯДЕР ГЕМАТОКСИЛИНОМ.**



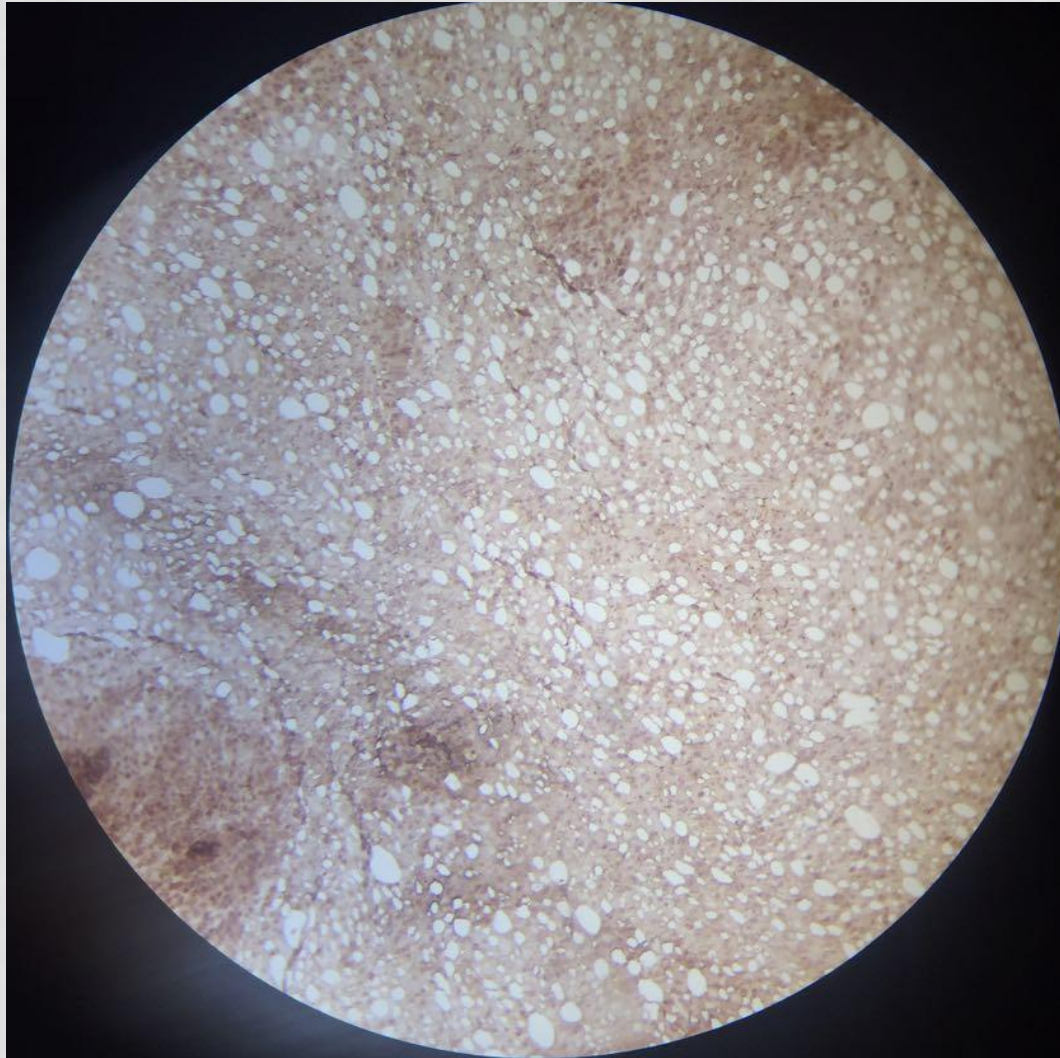

ПОЧЕЧНЫЕ КАНАЛЬЦЫ. ОКРАСКА ГЕМАТОКСИЛИНОМ-ЭОЗИНОМ.

Однослойный кубический
эпителий



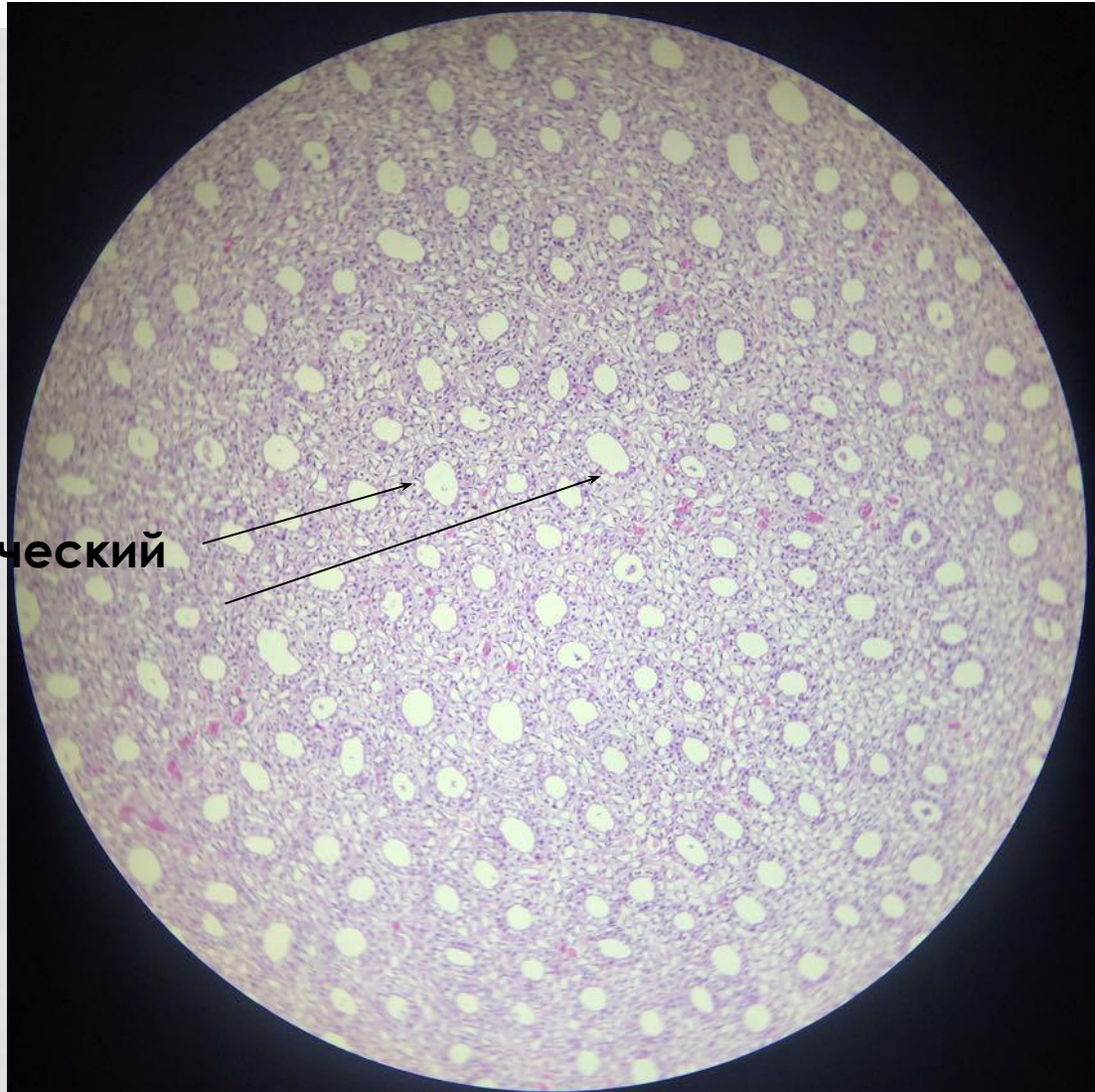

ТРАХЕЯ.

ОКРАСКА ГЕМАТОКСИЛИНОМ-ЭОЗИНОМ.



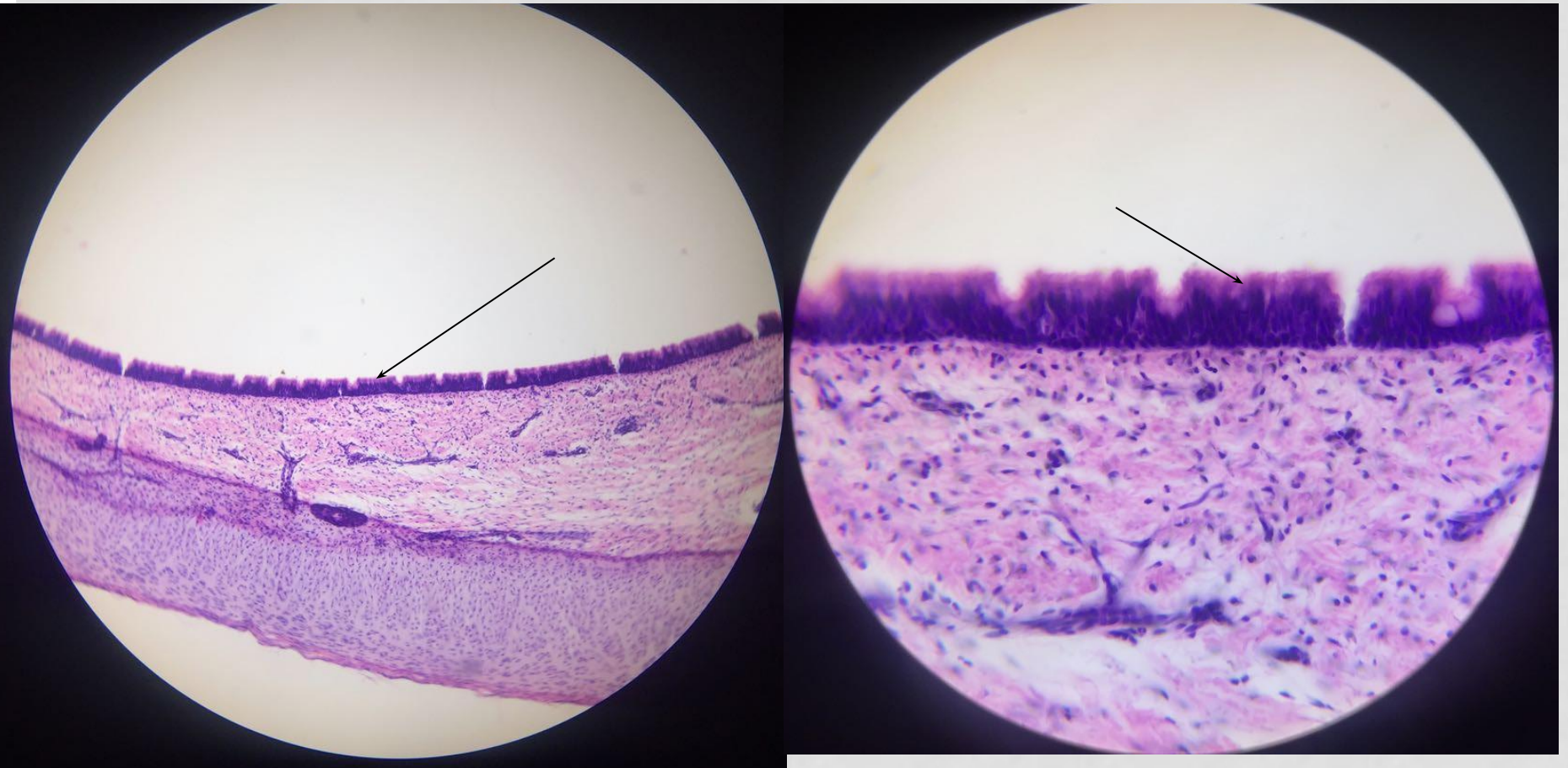

Многорядный реснитчатый эпителий

РОГОВИЦА ГЛАЗА. ОКРАСКА ГЕМАТОКСИЛИНОМ-ЭОЗИНОМ.



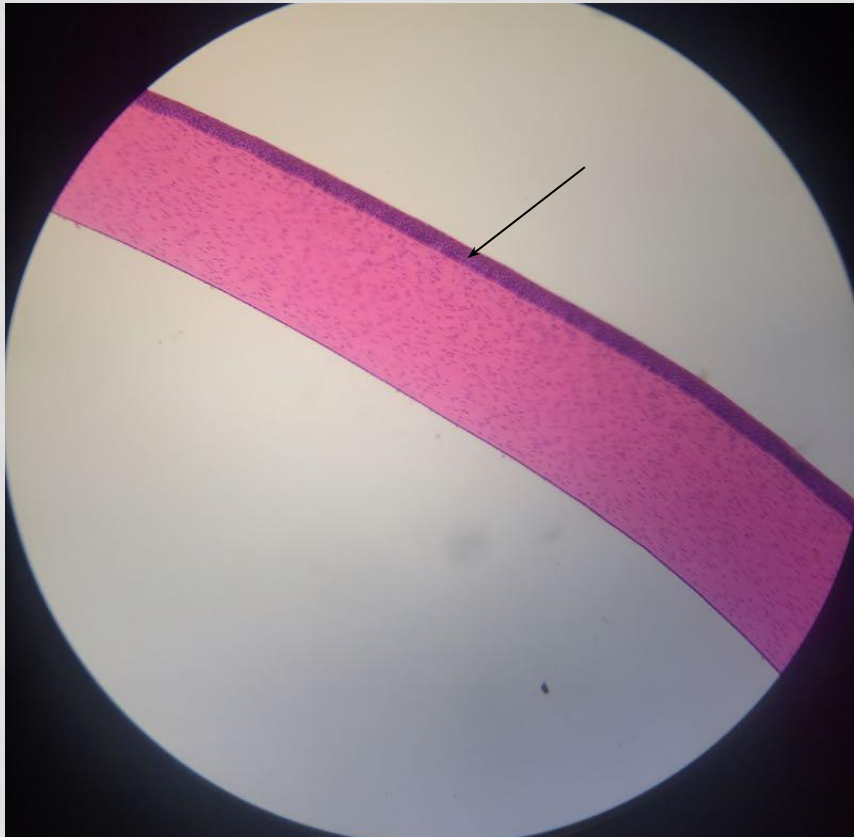

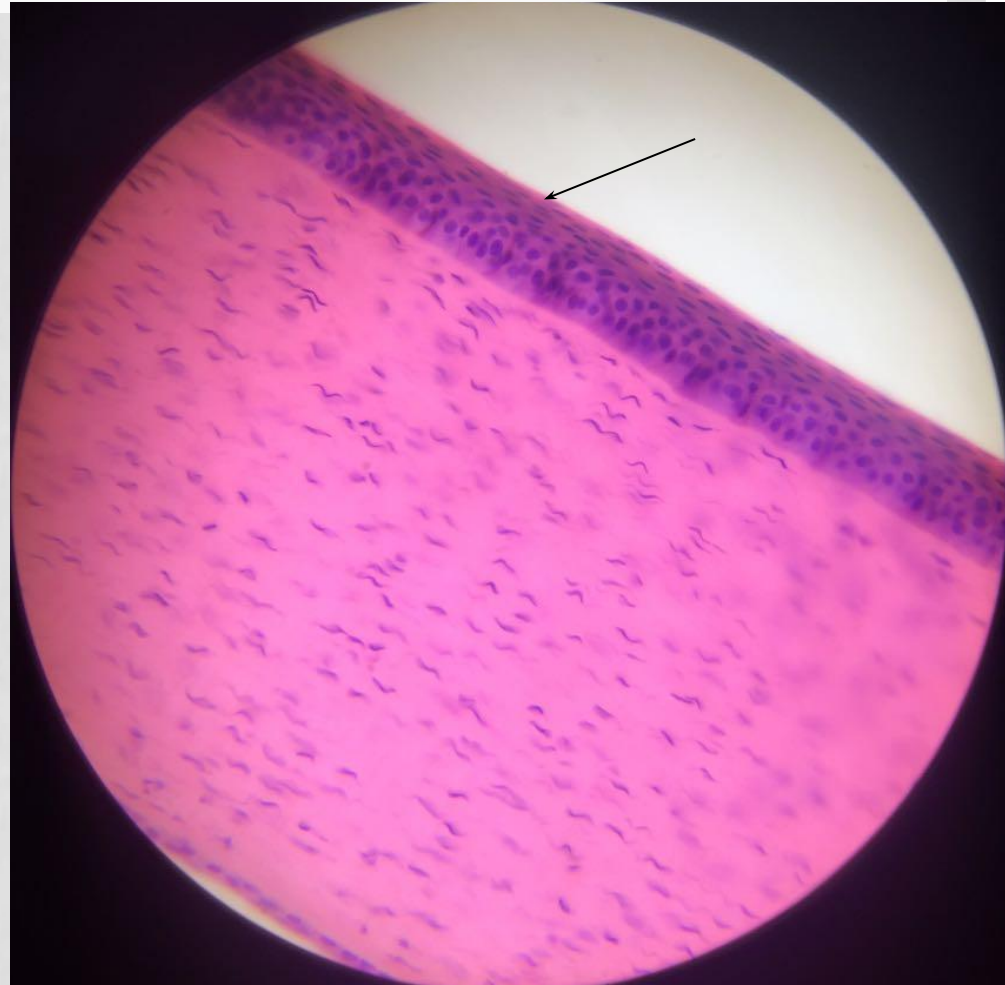

Многослойный плоский неороговевающий эпителий

КОЖА ПАЛЬЦА. ОКРАСКА ГЕМАТОКСИЛИНОМ-ЭОЗИНОМ.



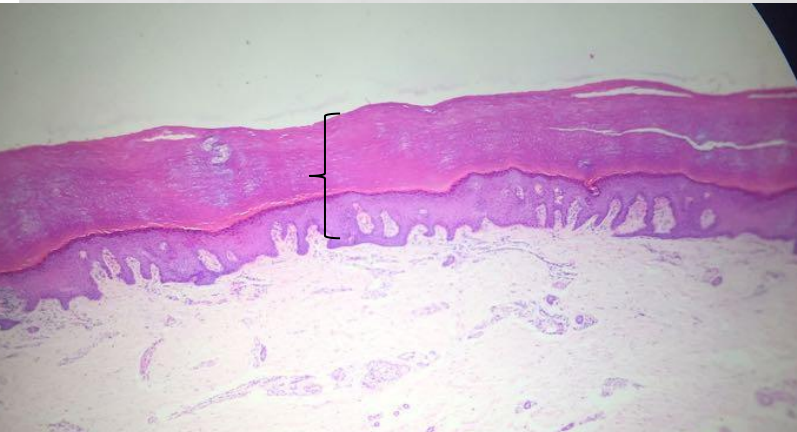

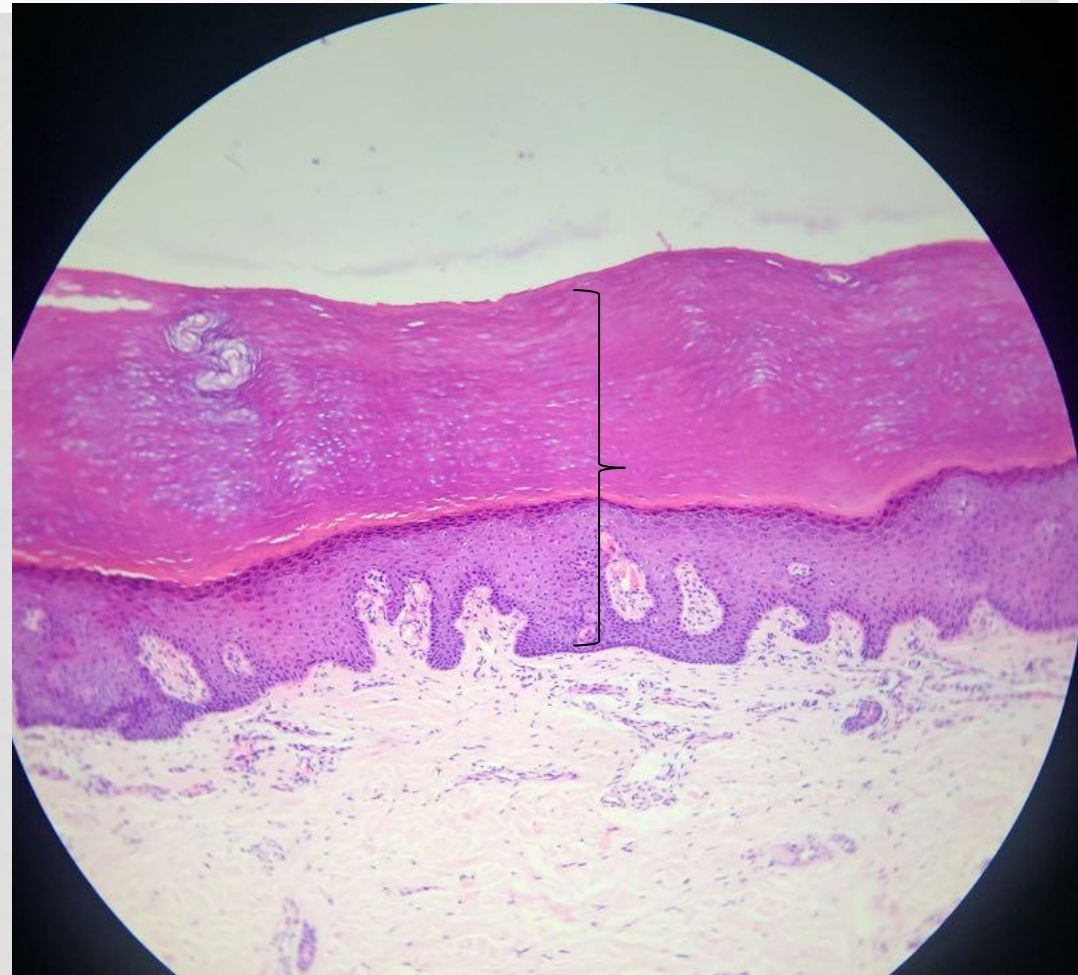

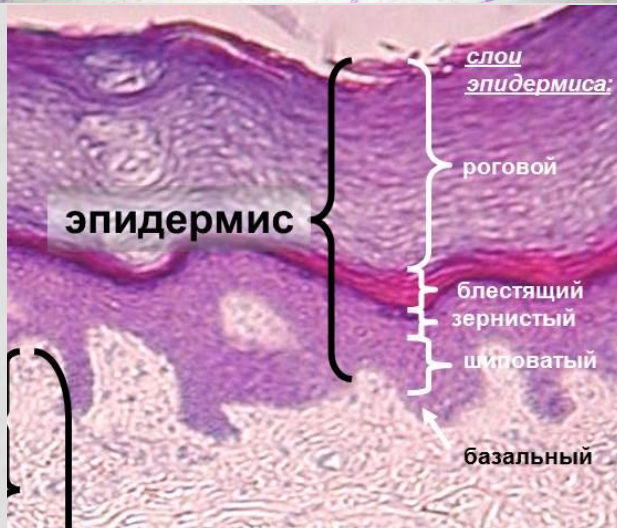

Многослойный плоский ороговевающий эпителий

МОЧЕТОЧНИК.

ОКРАСКА ГЕМАТОКСИЛИНОМ-ЭОЗИНОМ.

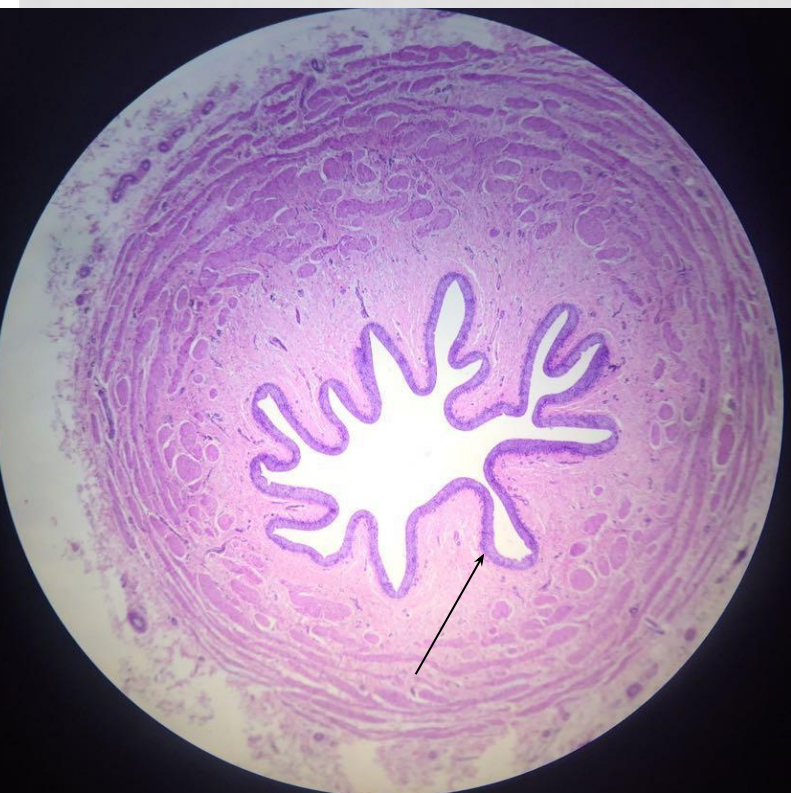

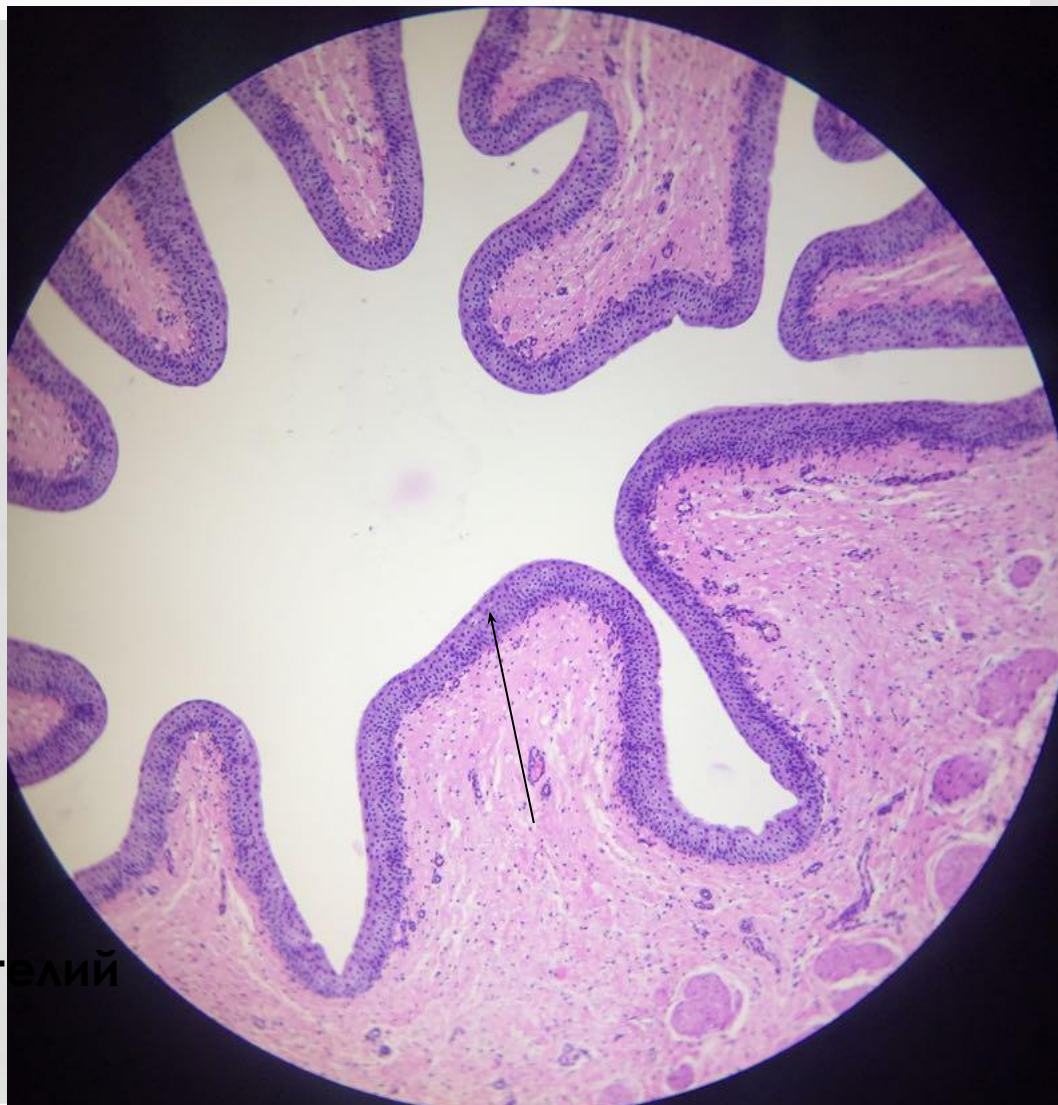

Многослойный переходный эпителий

МАЗОК КРОВИ ЧЕЛОВЕКА. ОКРАСКА АЗУР-ЭОЗИНОМ ПО МЕТОДУ РОМАНОВСКОГО-ГИМЗЫ.



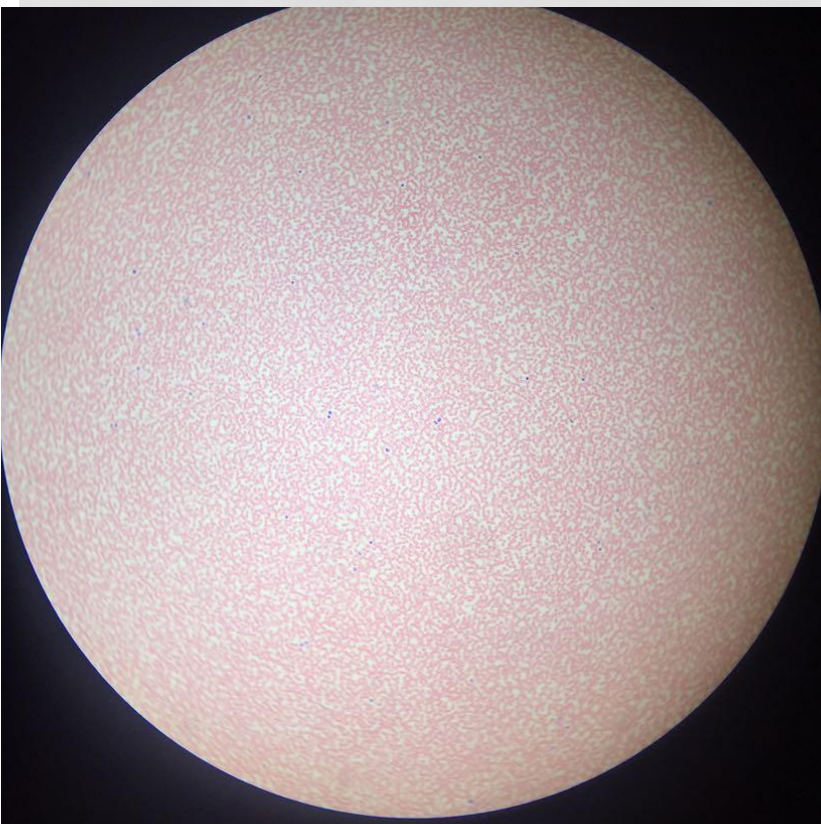

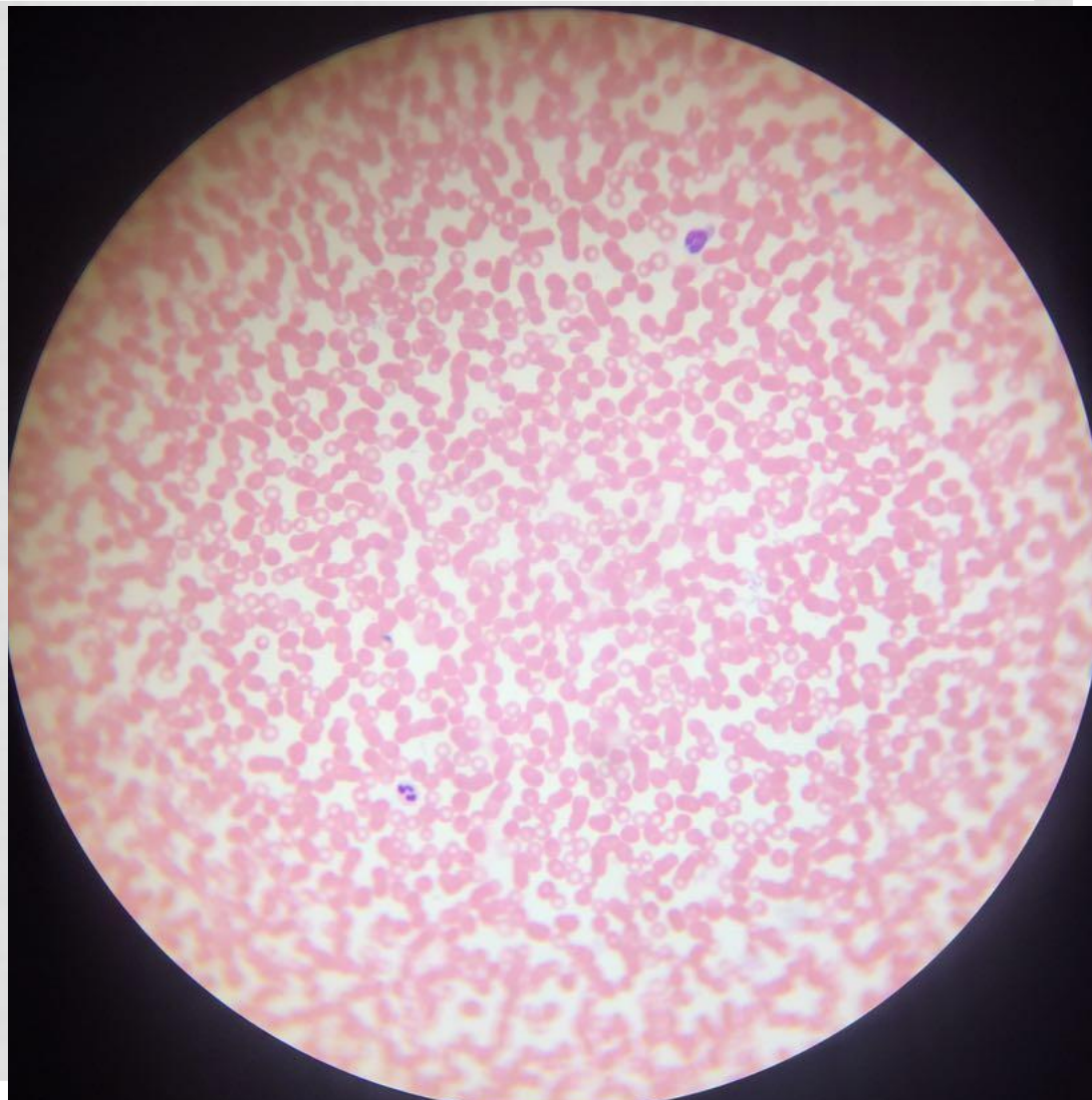

**РЫХЛАЯ ВОЛОКНИСТАЯ
СОЕДИНИТЕЛЬНАЯ ТКАНЬ.
ОКРАСКА ЖЕЛЕЗНЫМ ГЕМАТОКСИЛИНОМ.**

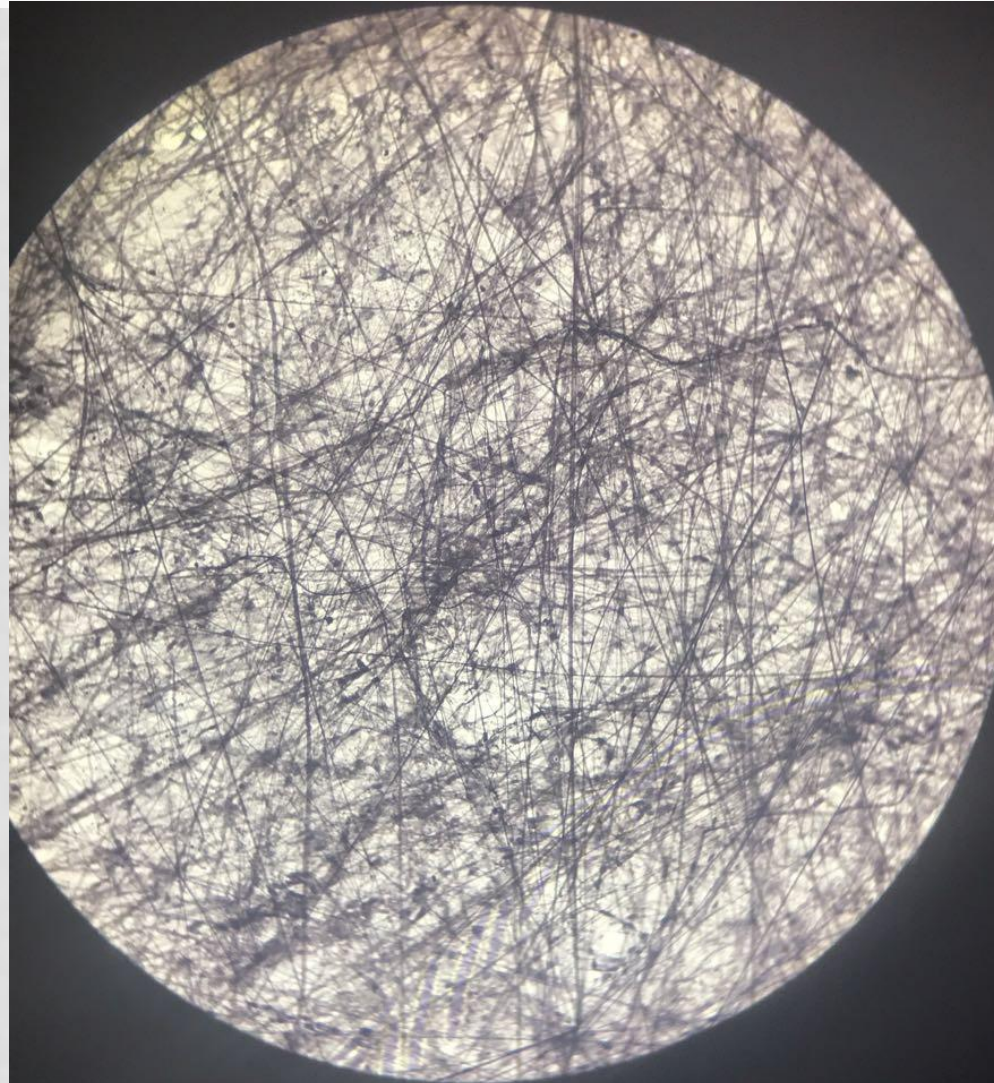

СУХОЖИЛИЕ. ОКРАСКА ГЕМАТОКСИЛИНОМ-ЭОЗИНОМ.



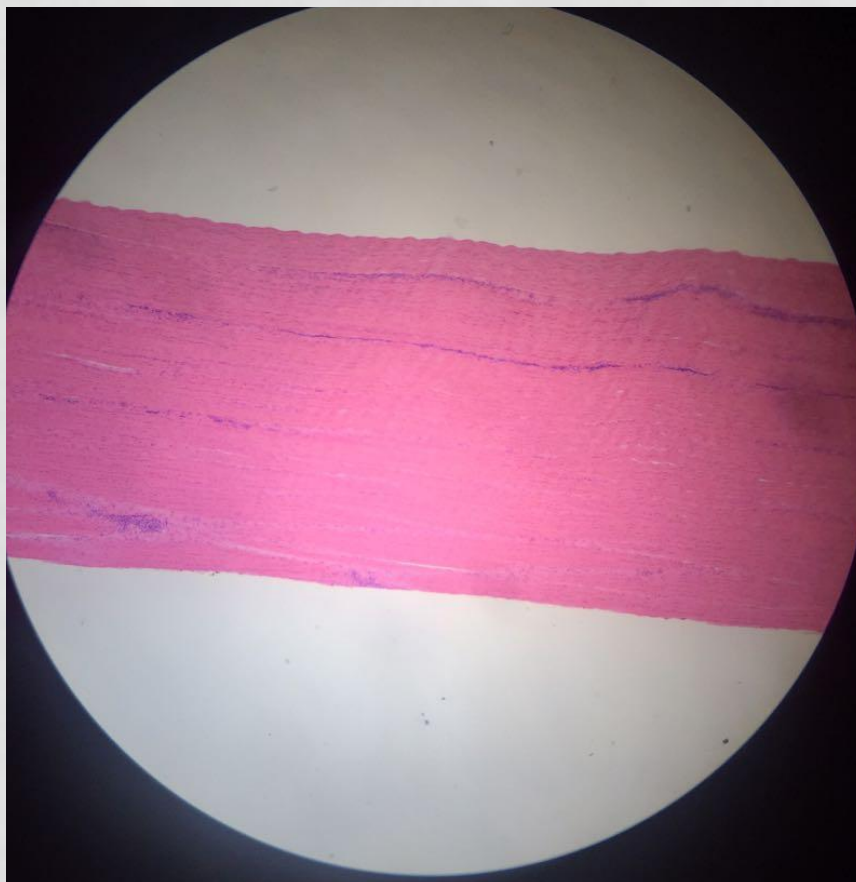

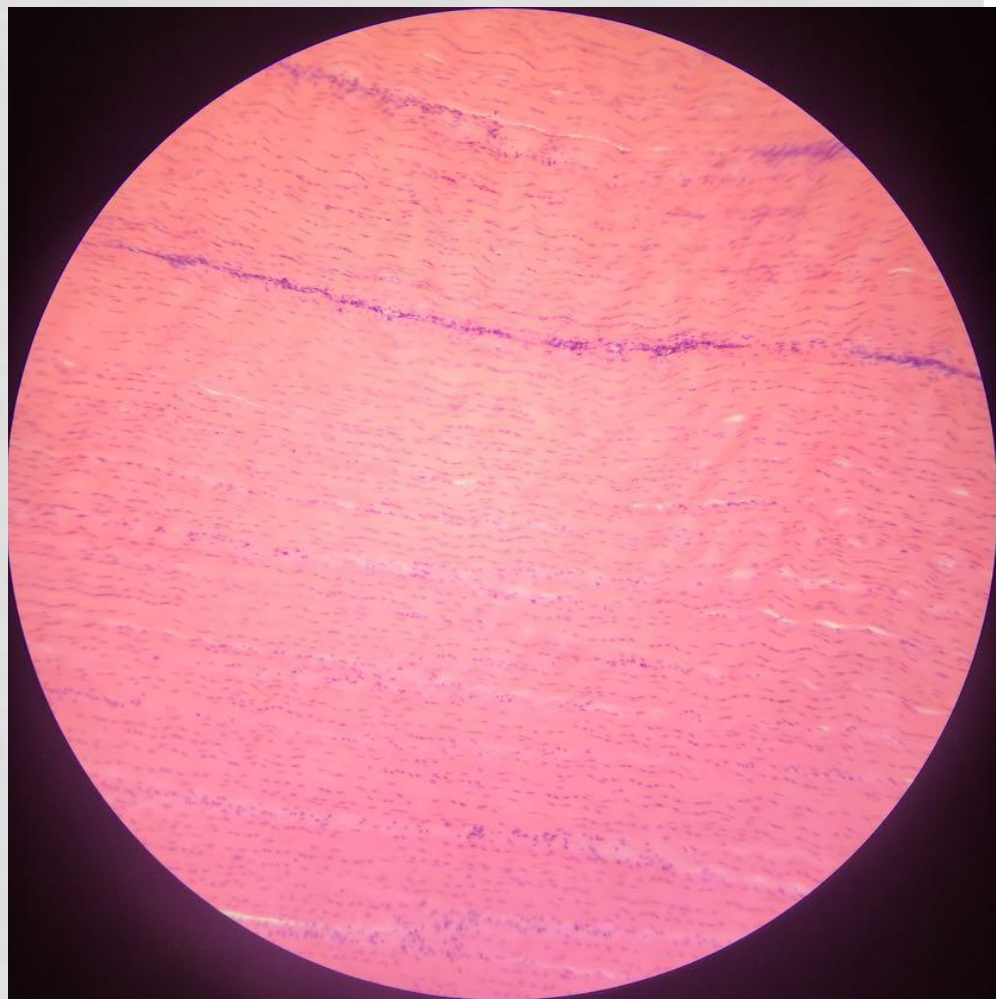

КОЖА ПАЛЬЦА.

ОКРАСКА ПИКРОФУКСИНОМ, РЕЗОРЦИН- ФУКСИНОМ.



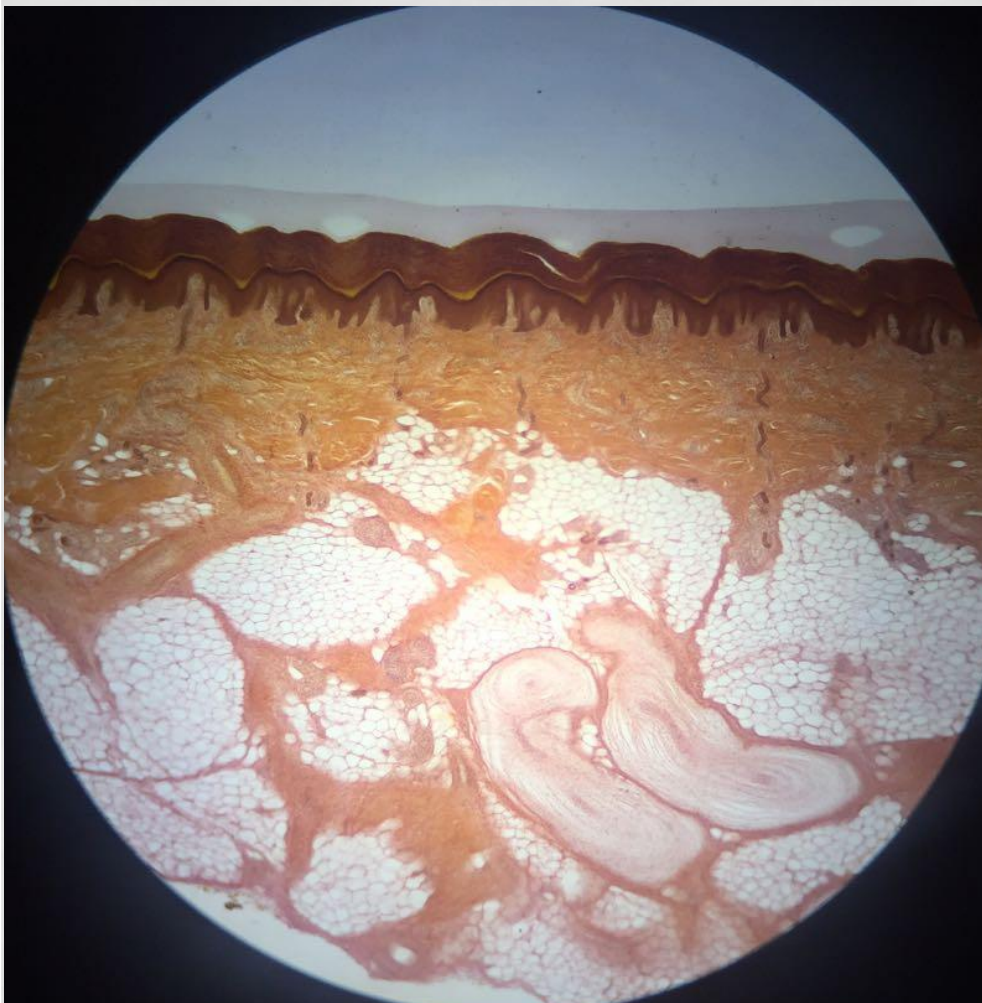

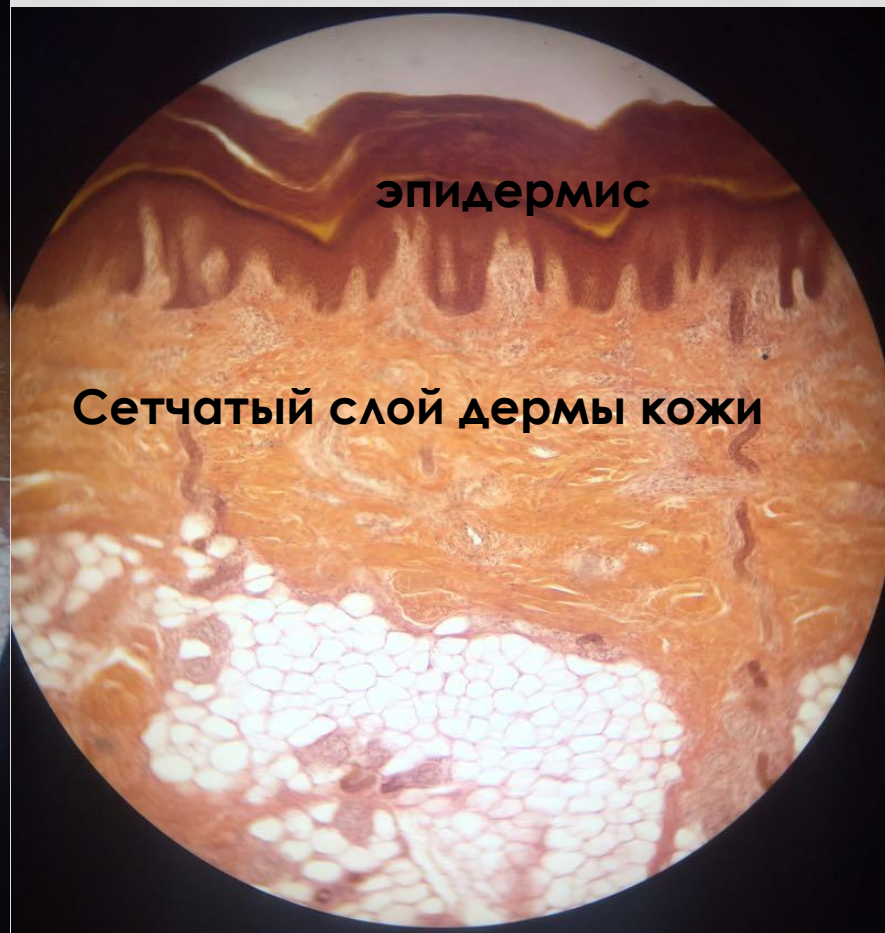

САЛЬНИК.

ОКРАСКА ГЕМАТОКСИЛИНОМ-ЭОЗИНОМ.



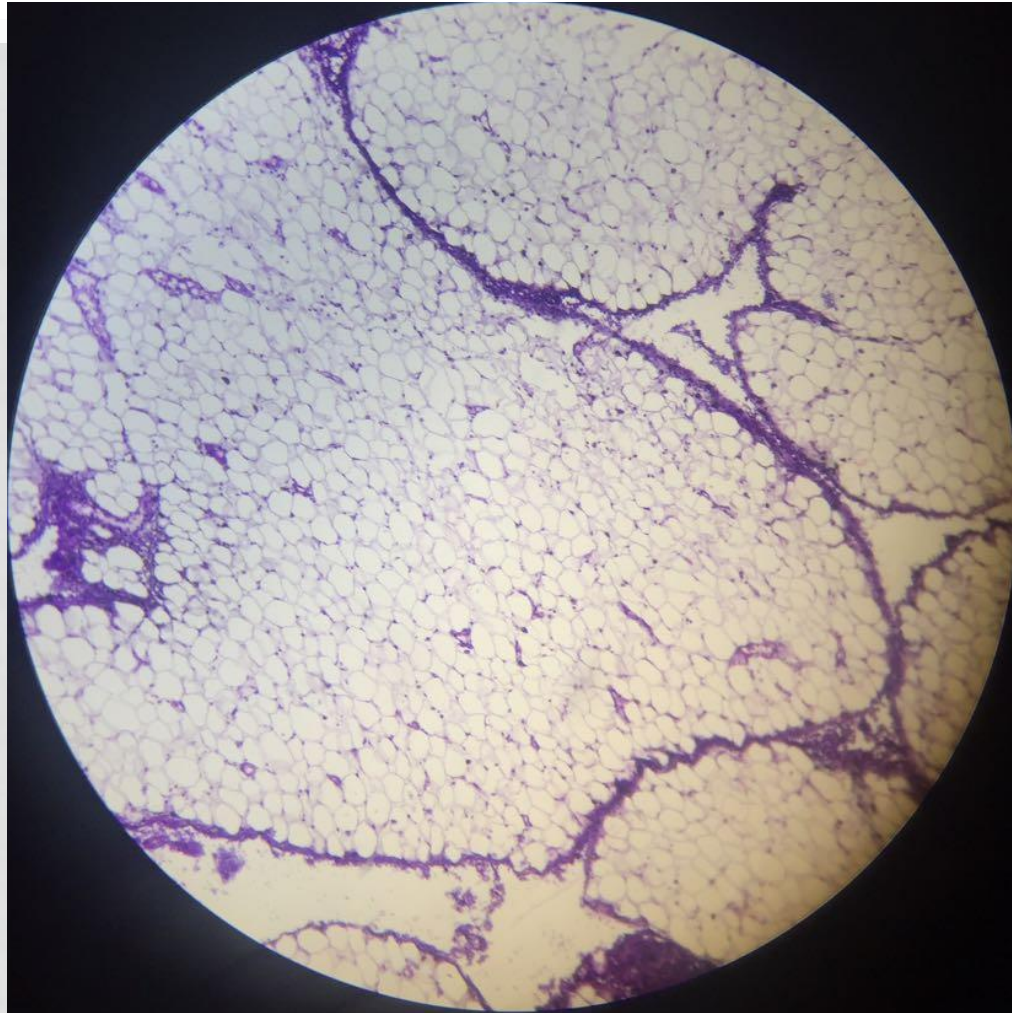

ХРЯЩ РЕБРА. ОКРАСКА ГЕМАТОКСИЛИНОМ-ЭОЗИНОМ.

надхрящница



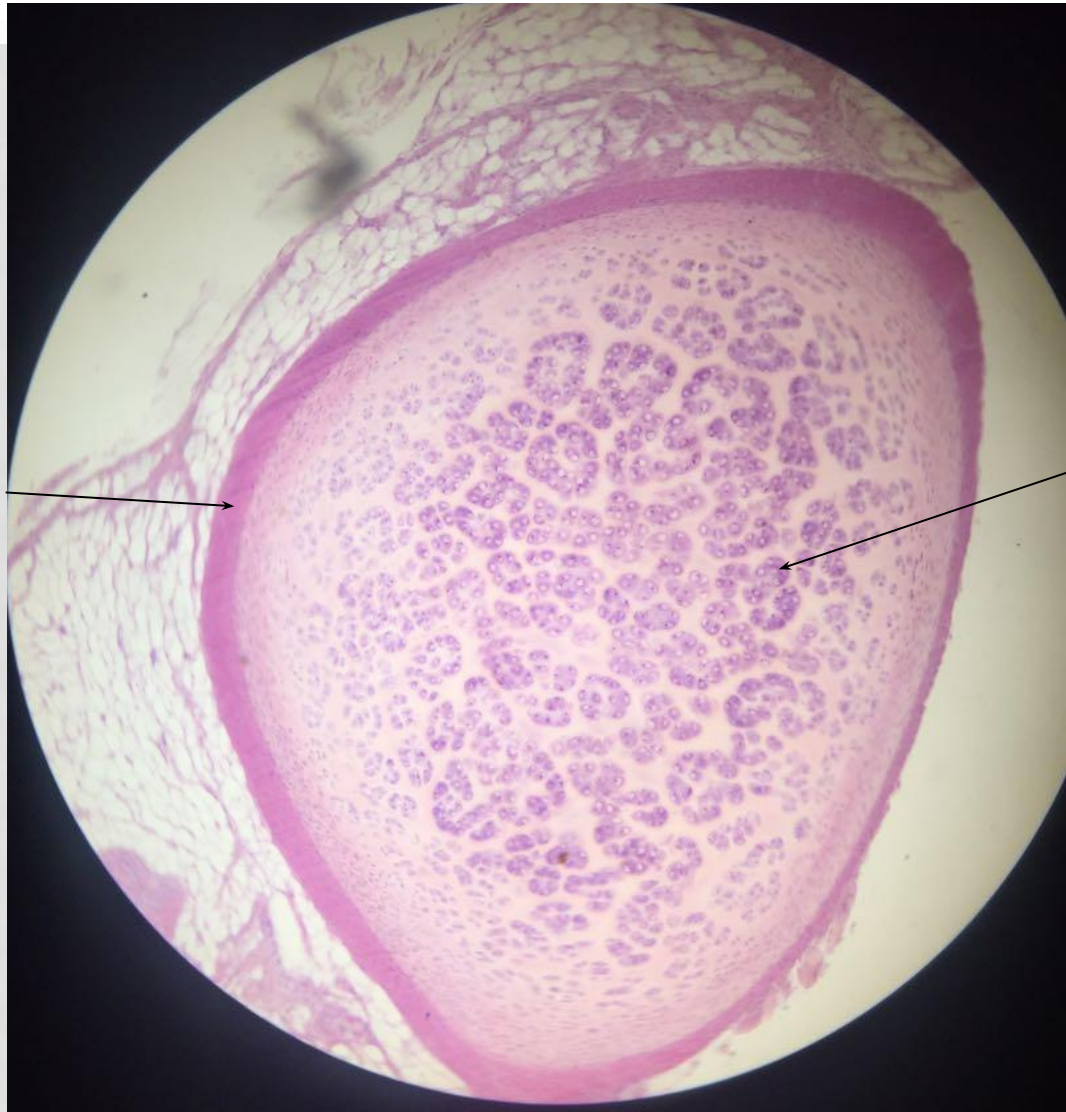

**изогенные
группы
хондроцитов**

ХРЯЩ УШНОЙ РАКОВИНЫ. ОКРАСКА ОРСЕИНОМ.



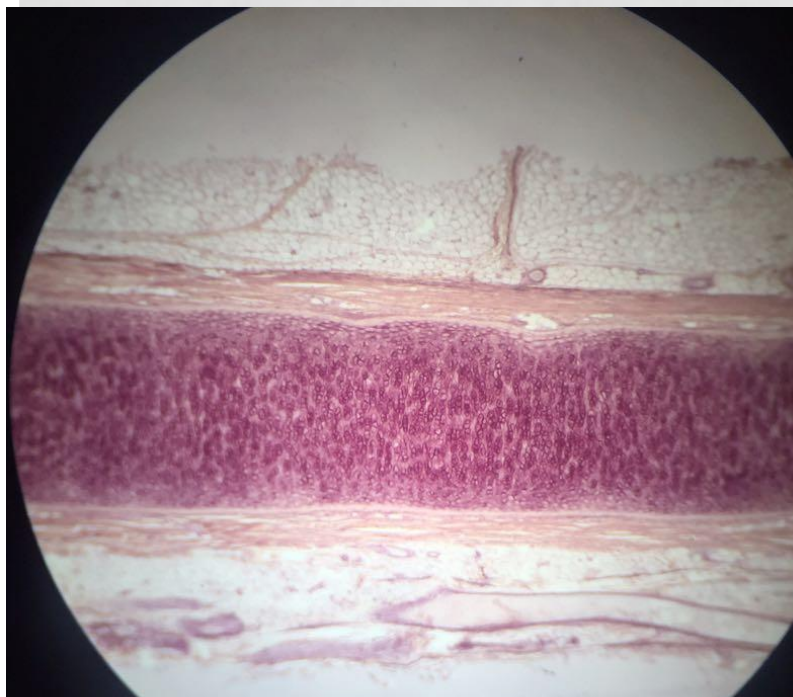

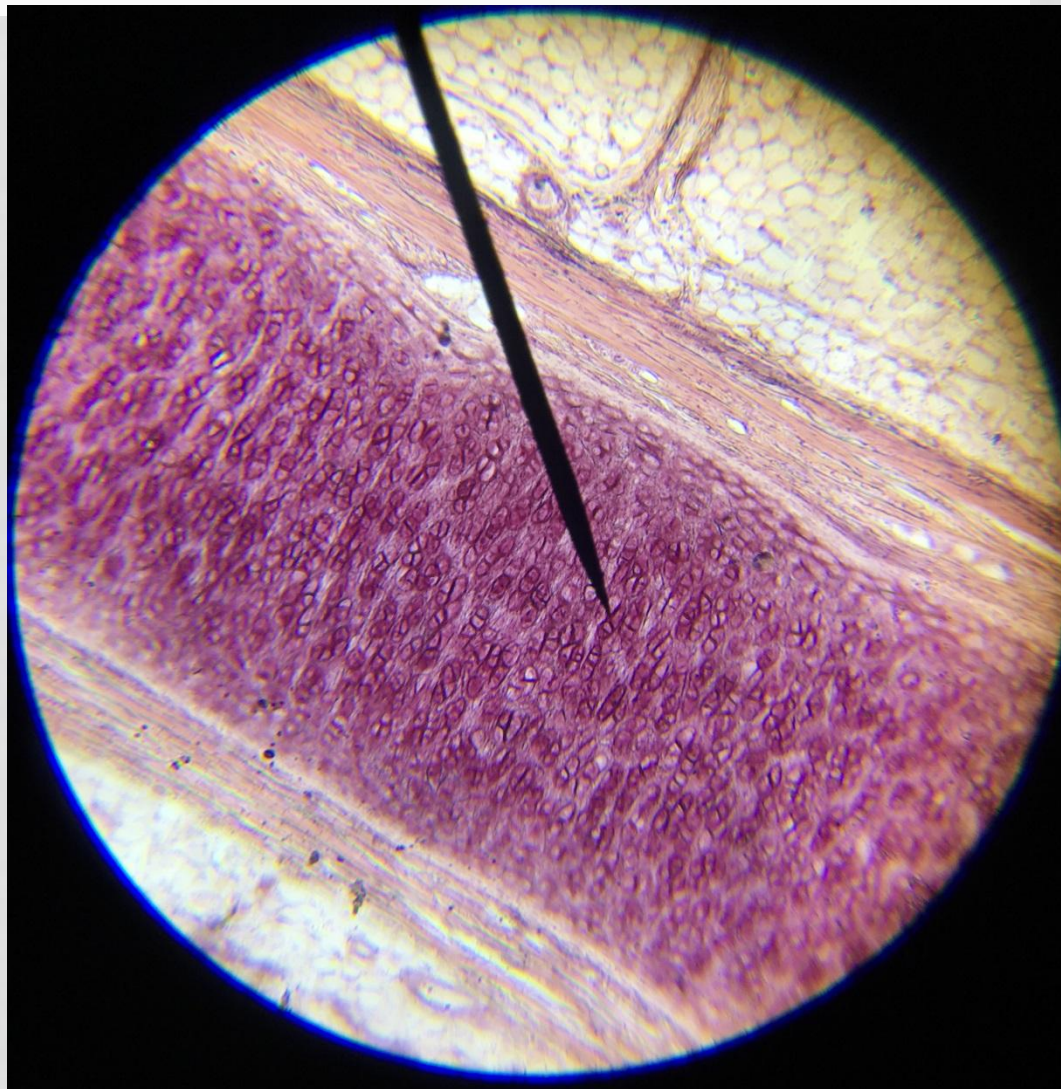

БЕРЦОВАЯ КОСТЬ.

ОКРАСКА ПО МЕТОДУ ШМОРЛЯ - ТИОНИНОМ С
ПИКРИНОВОЙ КИСЛОТОЙ ПОСЛЕ ДЕКАЛЬЦИНАЦИИ
КОСТИ.

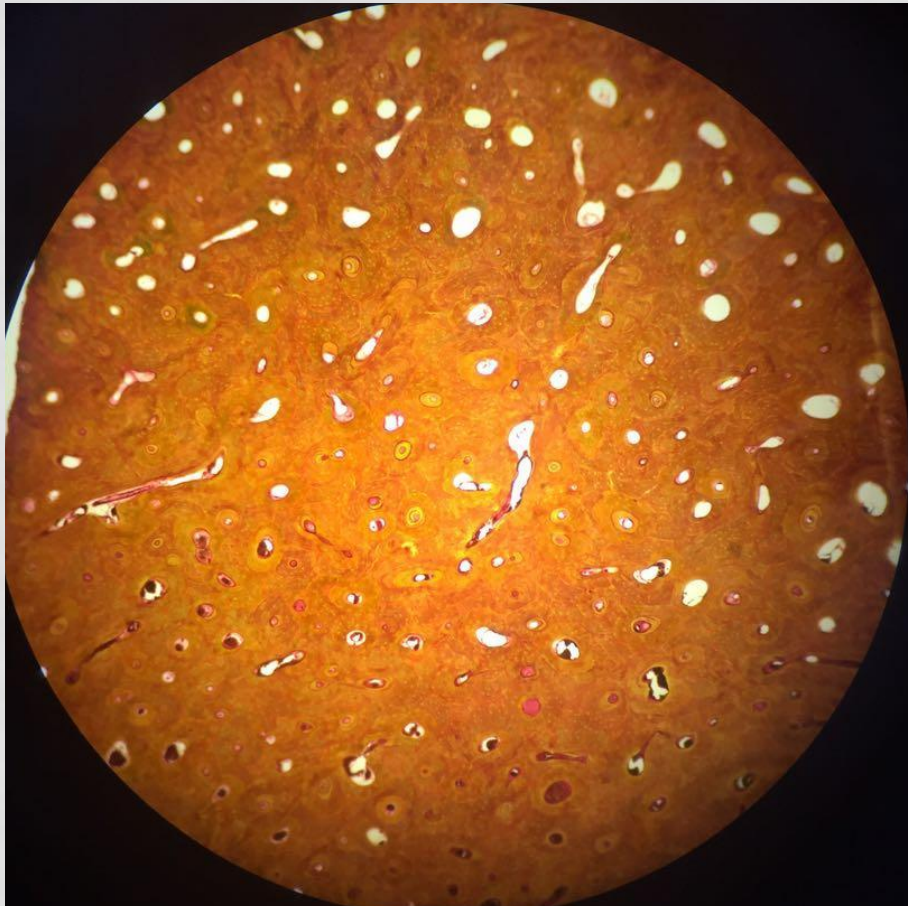

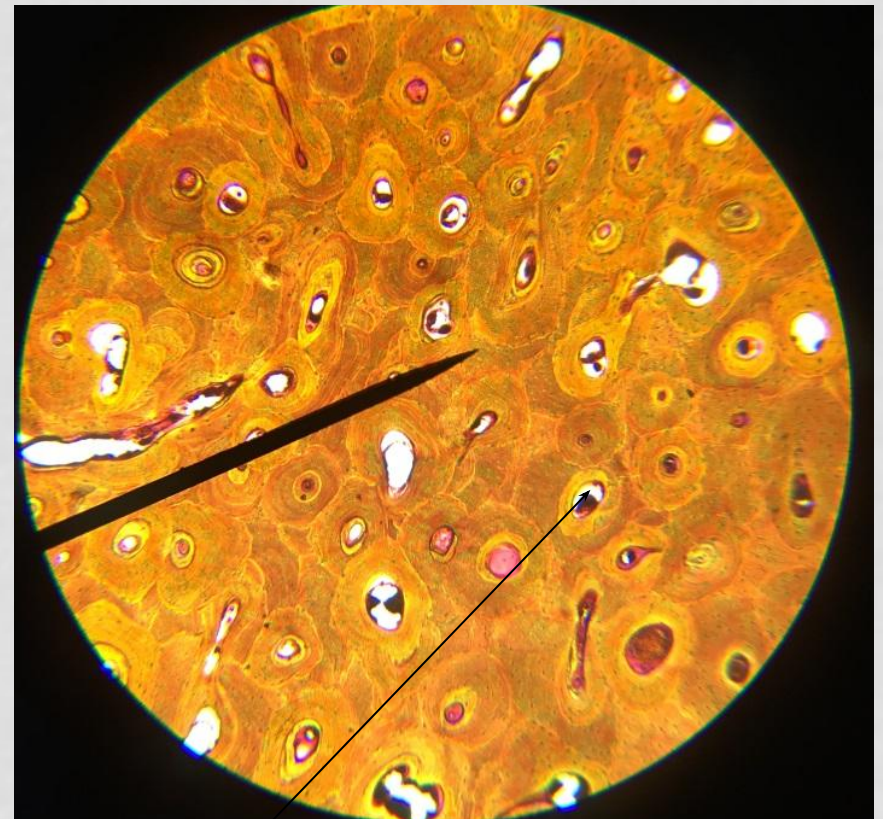

канал остеона

**ГЛАДКАЯ МЫШЕЧНАЯ ТКАНЬ В ПРОДОЛЬНОМ
И ПОПЕРЕЧНОМ РАЗРЕЗЕ.
ОКРАСКА ГЕМАТОКСИЛИНОМ И ЭОЗИНОМ.**



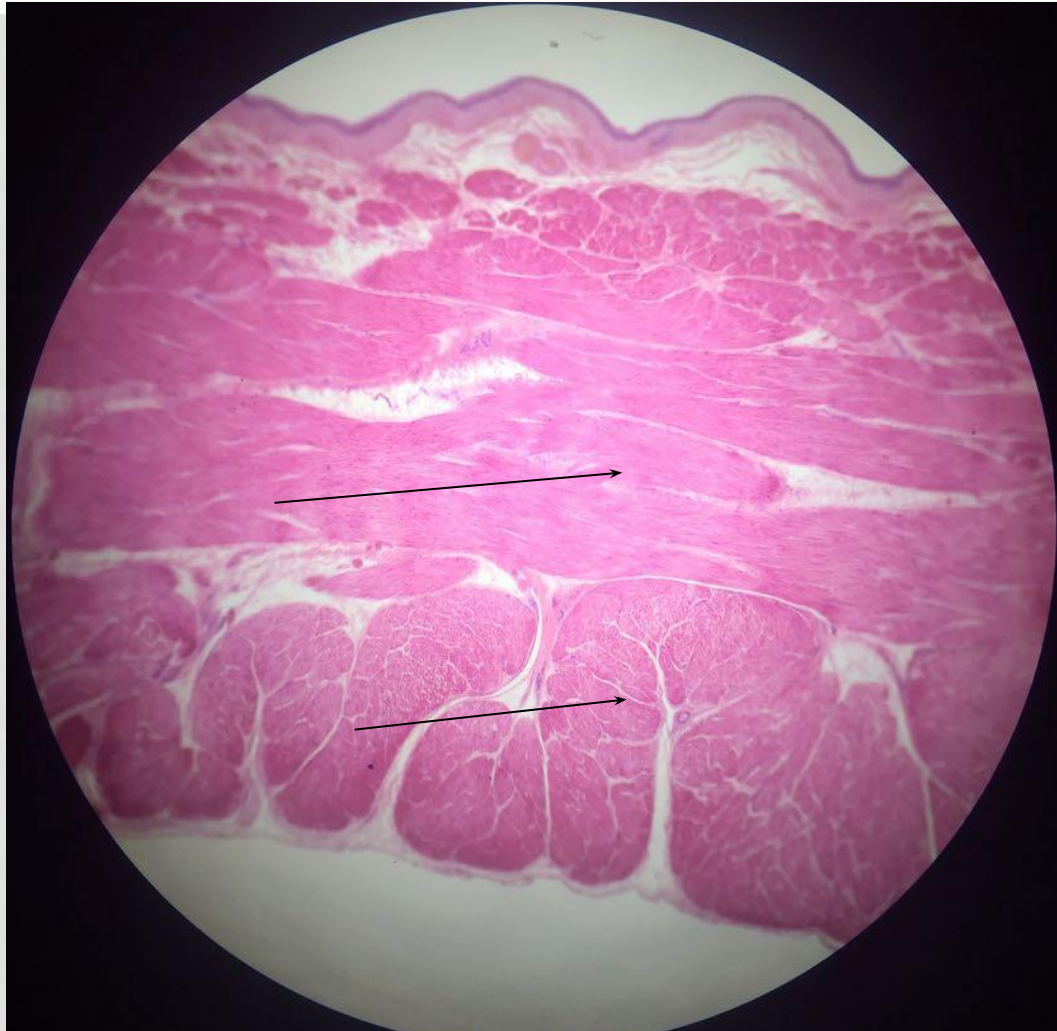

СРЕЗ ЯЗЫКА. ОКРАСКА ГЕМАТОКСИЛИНОМ И ЭОЗИНОМ.



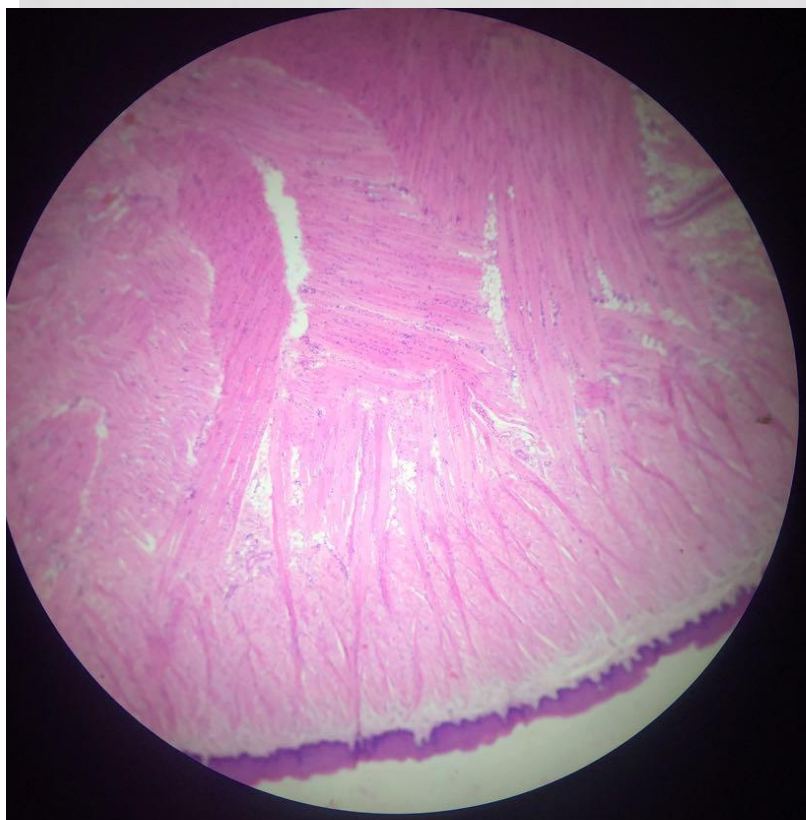

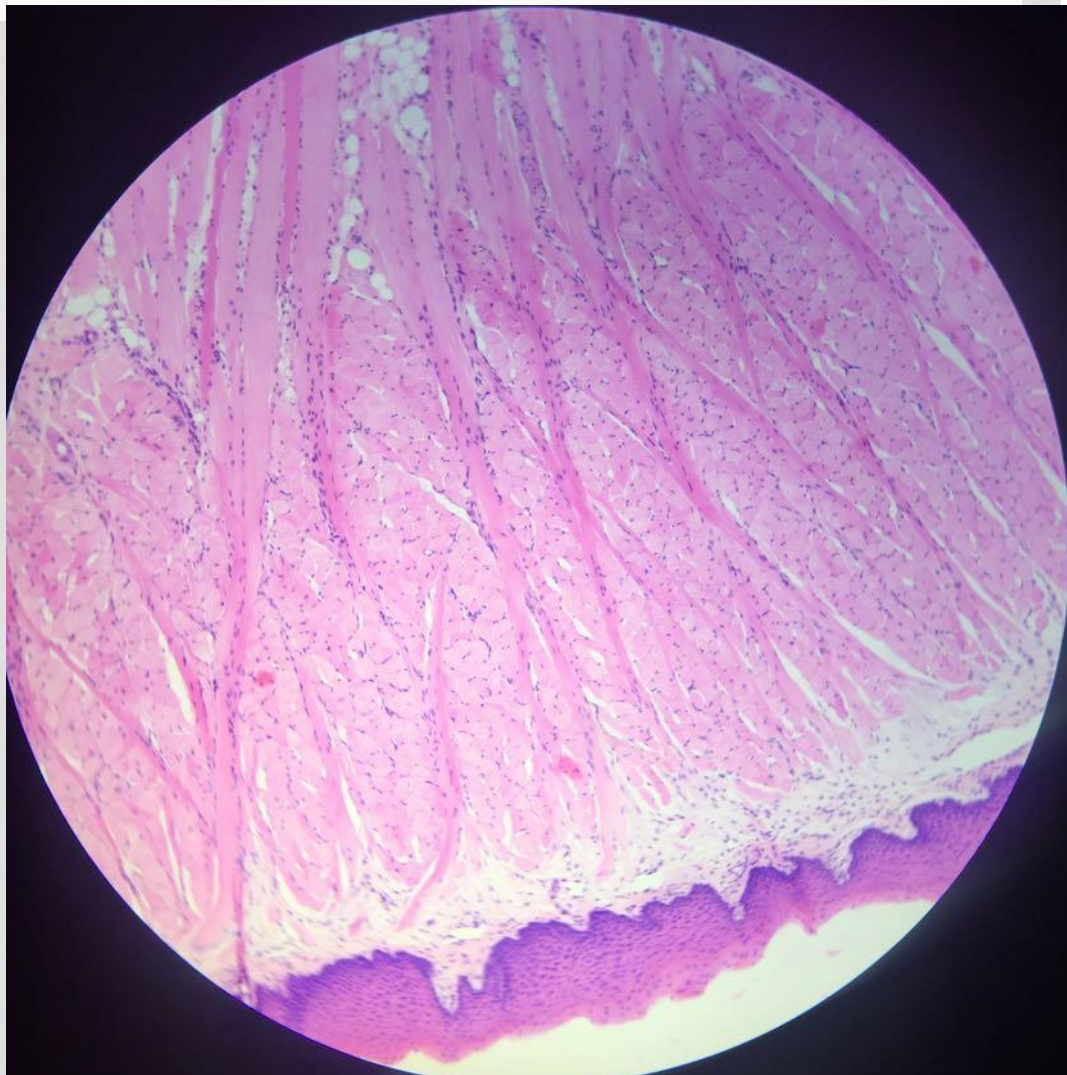

СПИННОЙ МОЗГ. ИМПРЕГНАЦИЯ СЕРЕБРЯМ.



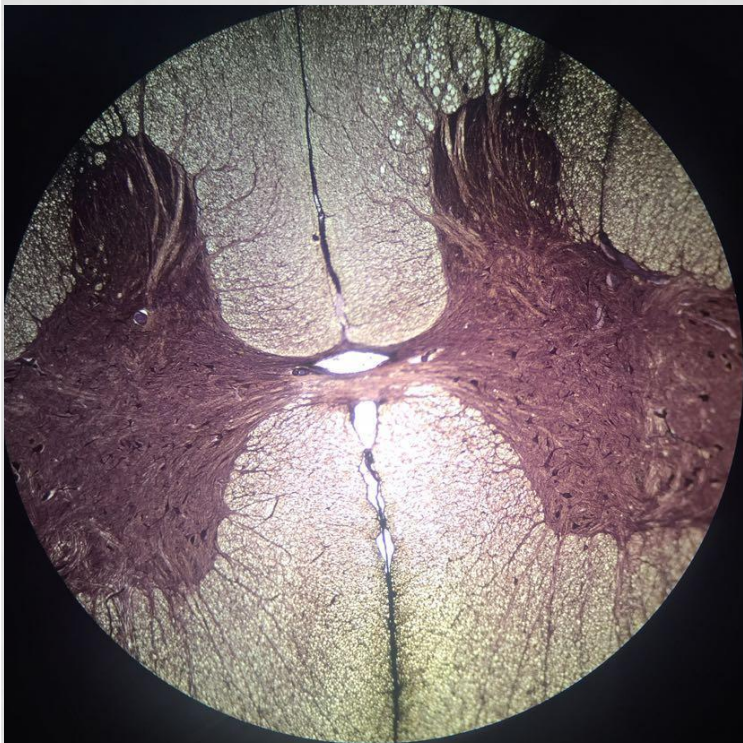

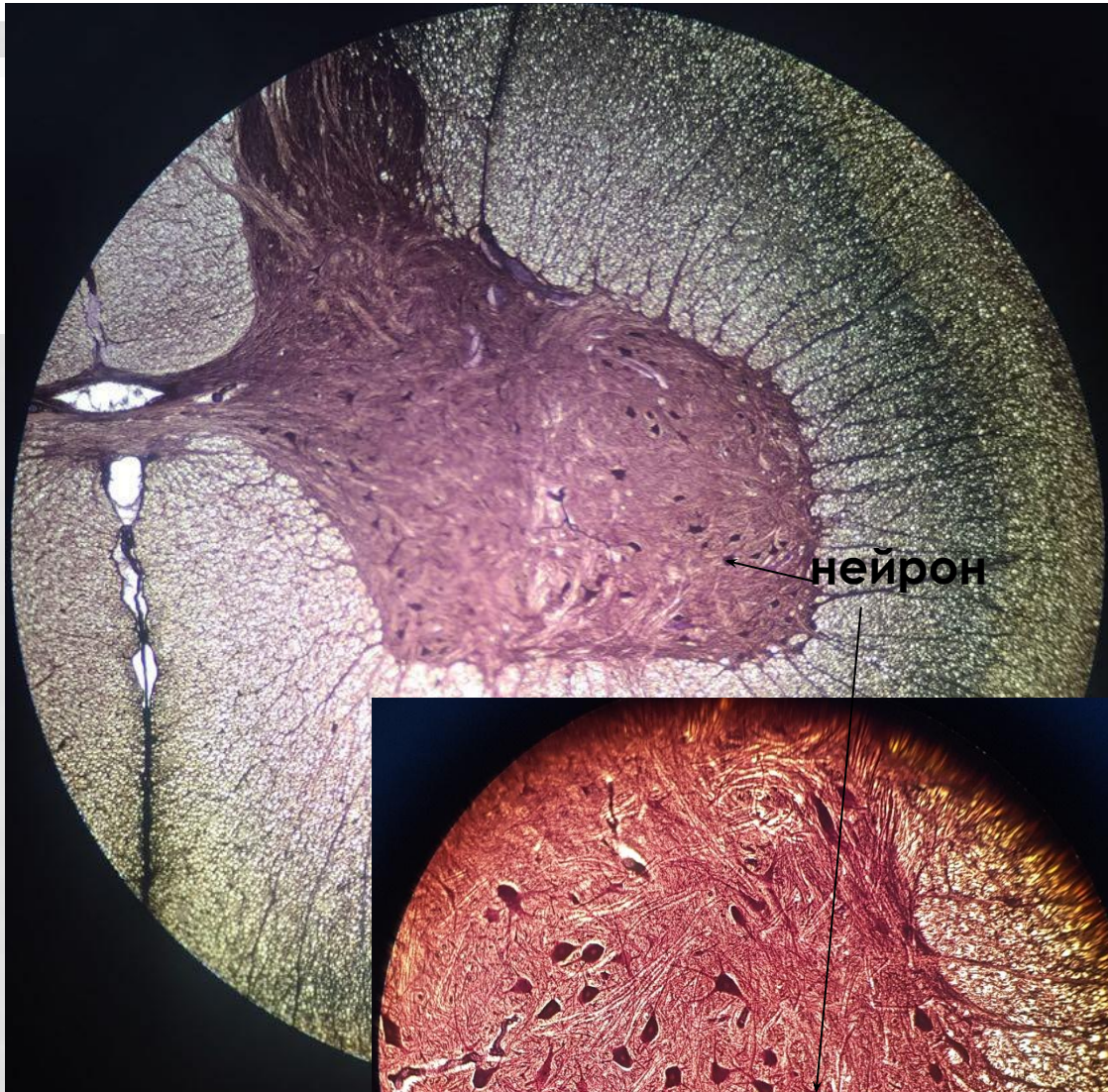

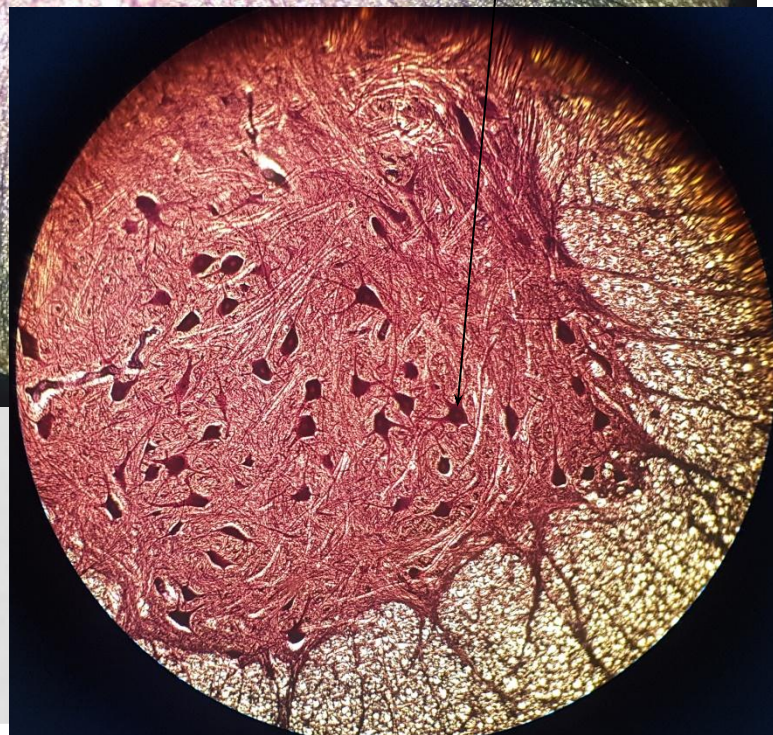

МИЕЛИНОВЫЕ НЕРВНЫЕ ВОЛОКНА. ОБРАБОТКА ОСМИЕВОЙ КИСЛОТОЙ.



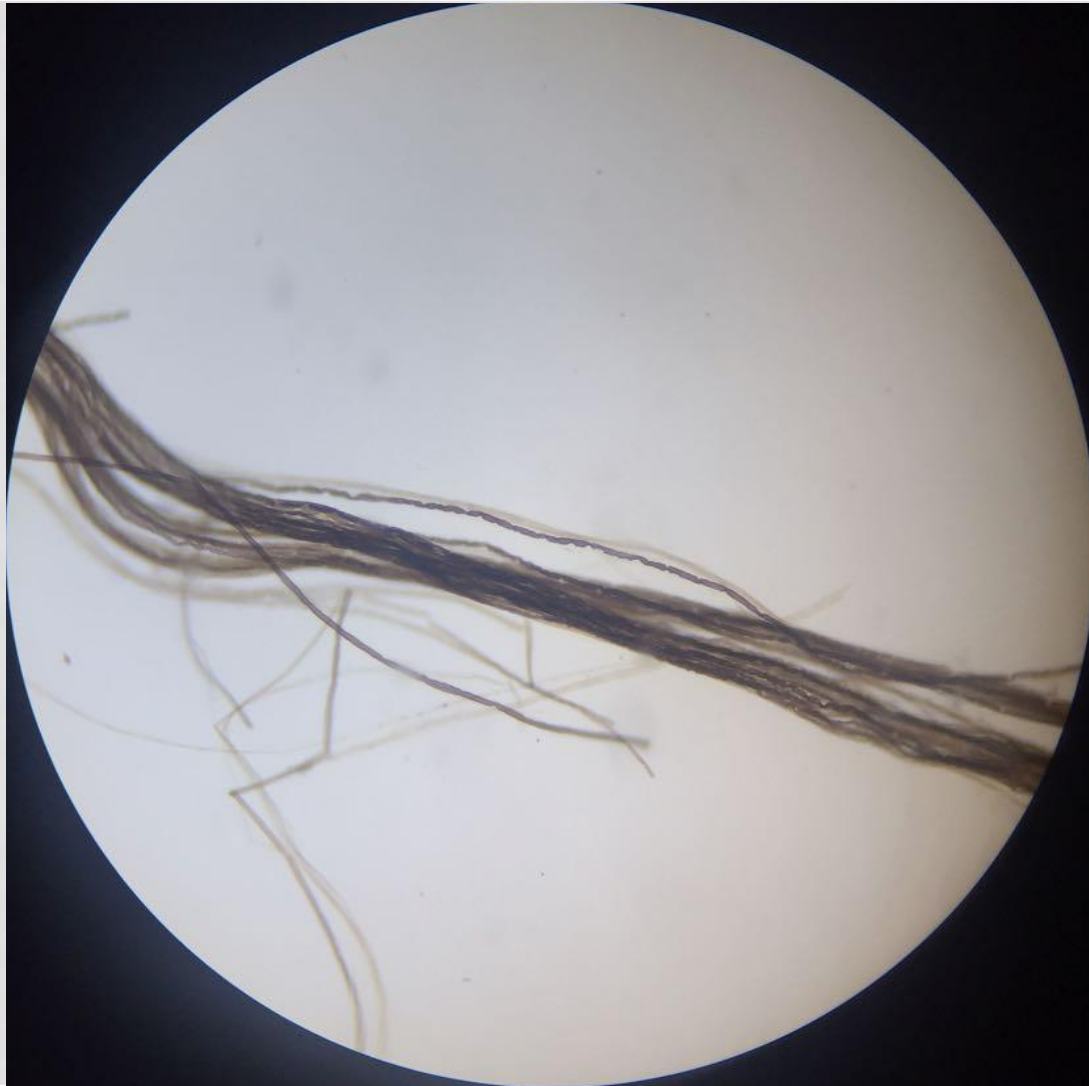

БЕЗМИЕЛИНОВЫЕ НЕРВНЫЕ ВОЛОКНА. ОКРАСКА ГЕМАТОКСИЛИНОМ И ЭОЗИНОМ.

