Әйел жыныс мүшелерінің анатомиясы



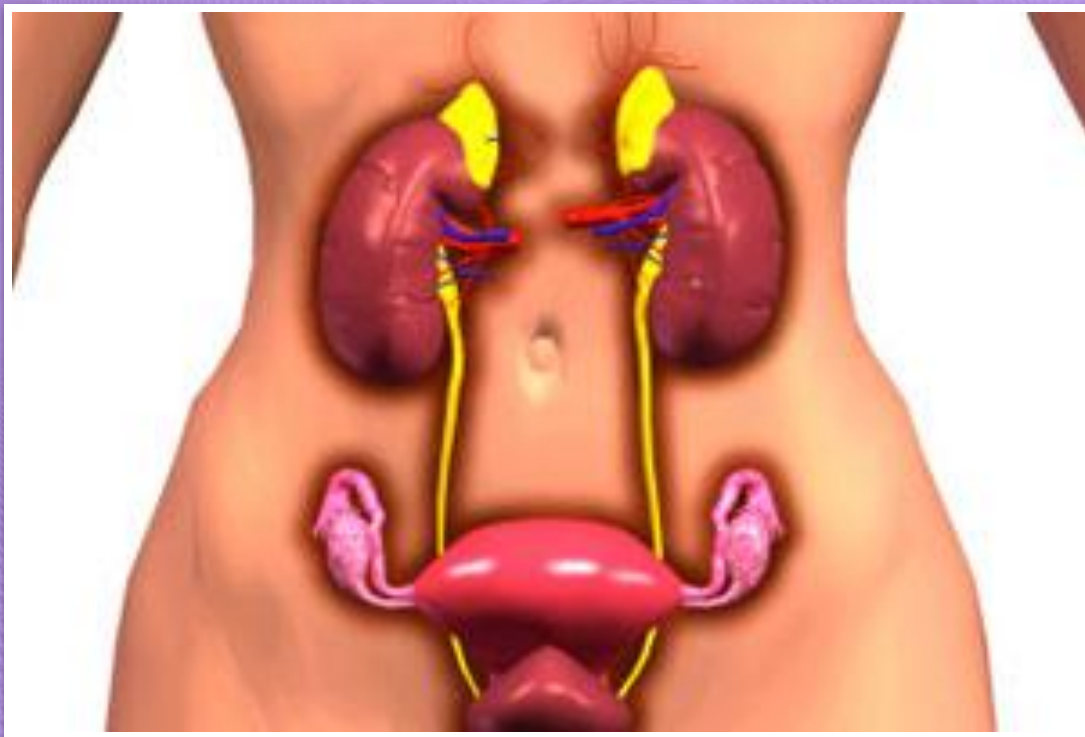

Орындаған: Коловоротная Т

Әйел жыныс мүшелерінің анатомиясы

- *сыртқы* (визуальды көруге болады)
- *ішкі* (кіші жамбас астауында орналасқан.
Арнайы гинекологиялық тексеру немесе УДЗ
ккруге болады)

Әйел жыныс мүшелерінің сыртқы түріне:

- қасаға
- Үлкен және кіші жыныс еріндері
- клитор
- қынап кіреберісі
- Қыздық перде
- Кіреберістің үлкен және кіші бездері
- Аралық қорғаныштық, жыныстық қызметтерін атқарады. Сонымен қатар босану актісіне қатысады



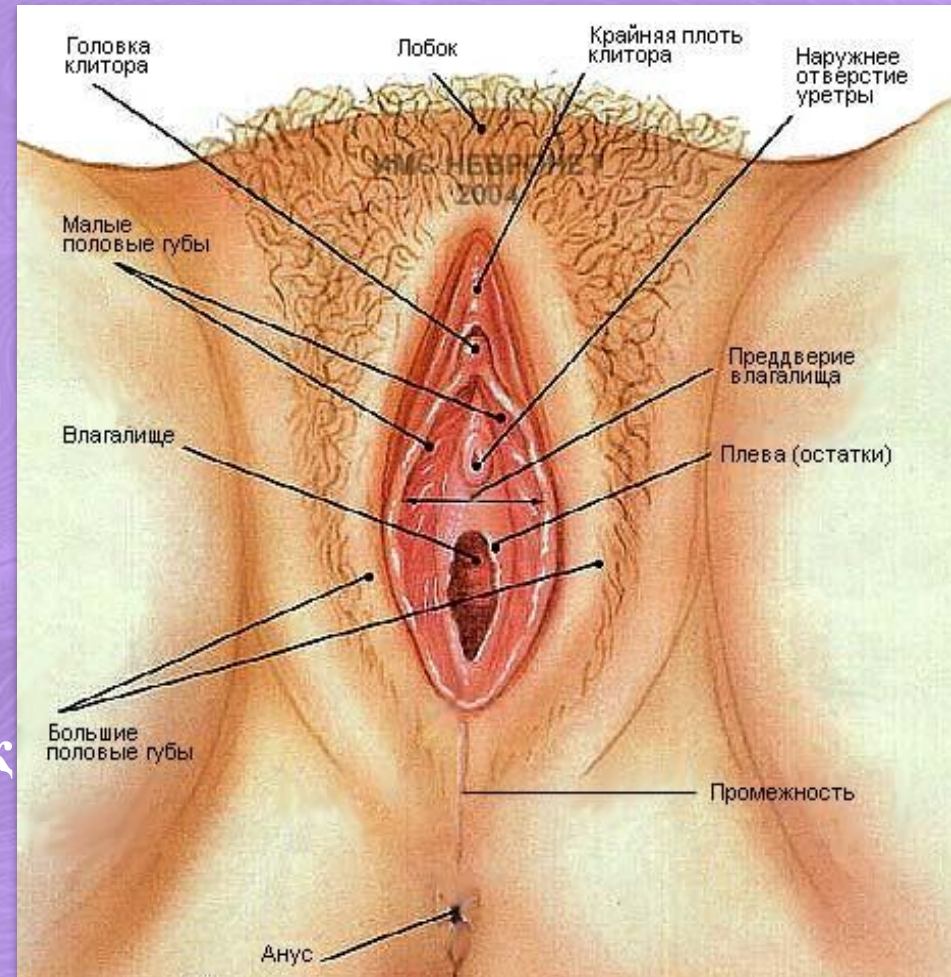

Қынап кіреберісі

- Жоғарғы жағында клитормен шектелген,
- артқы және төменгі жағында Үлкен жыныс еріндерінің спайкасымен
- Екі жағынан – кіші жыныс еріндерімен.
- Қынап кіреберісінің қуысына ашылады: зәр шығару каналының тесігі, ол клитордан шамамен 2 см артта орналасқан және парауретральді бездер мен кіреберістің үлкен бездерінің шығарушы өзектері орналасқан.
- Кіреберістің түбін қыздық перде немесе оның қалдықтары түзеді

Қыздық перденің түрлері



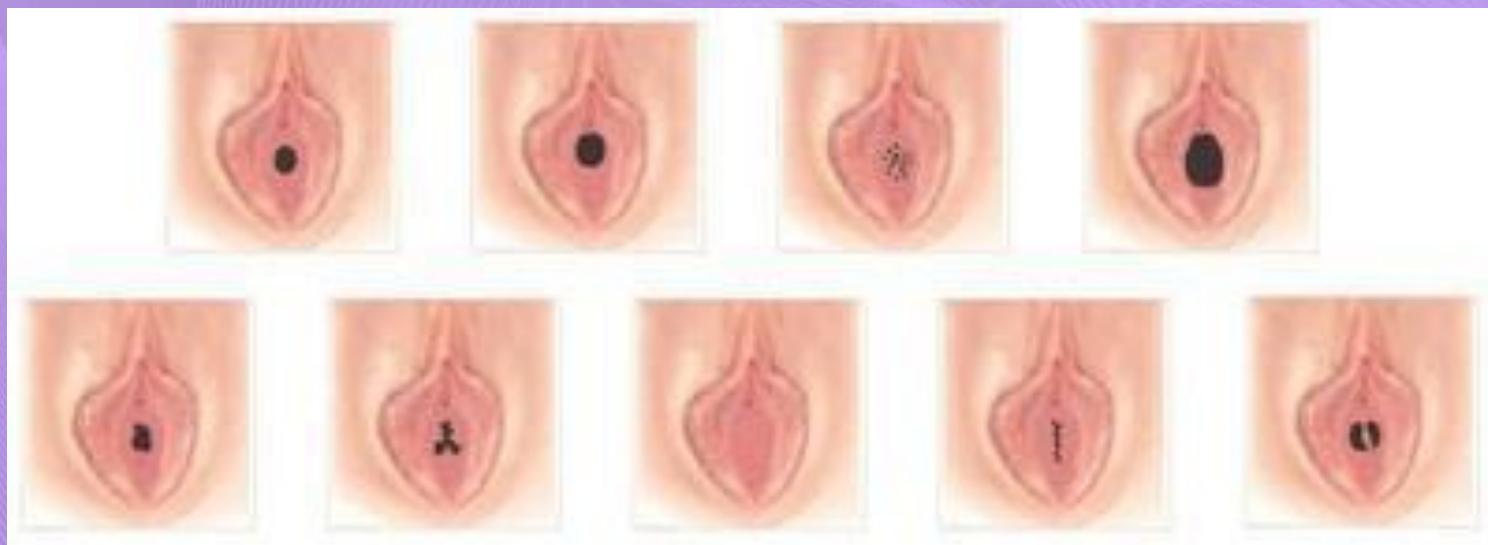

Ішкі жыныс мүшелері



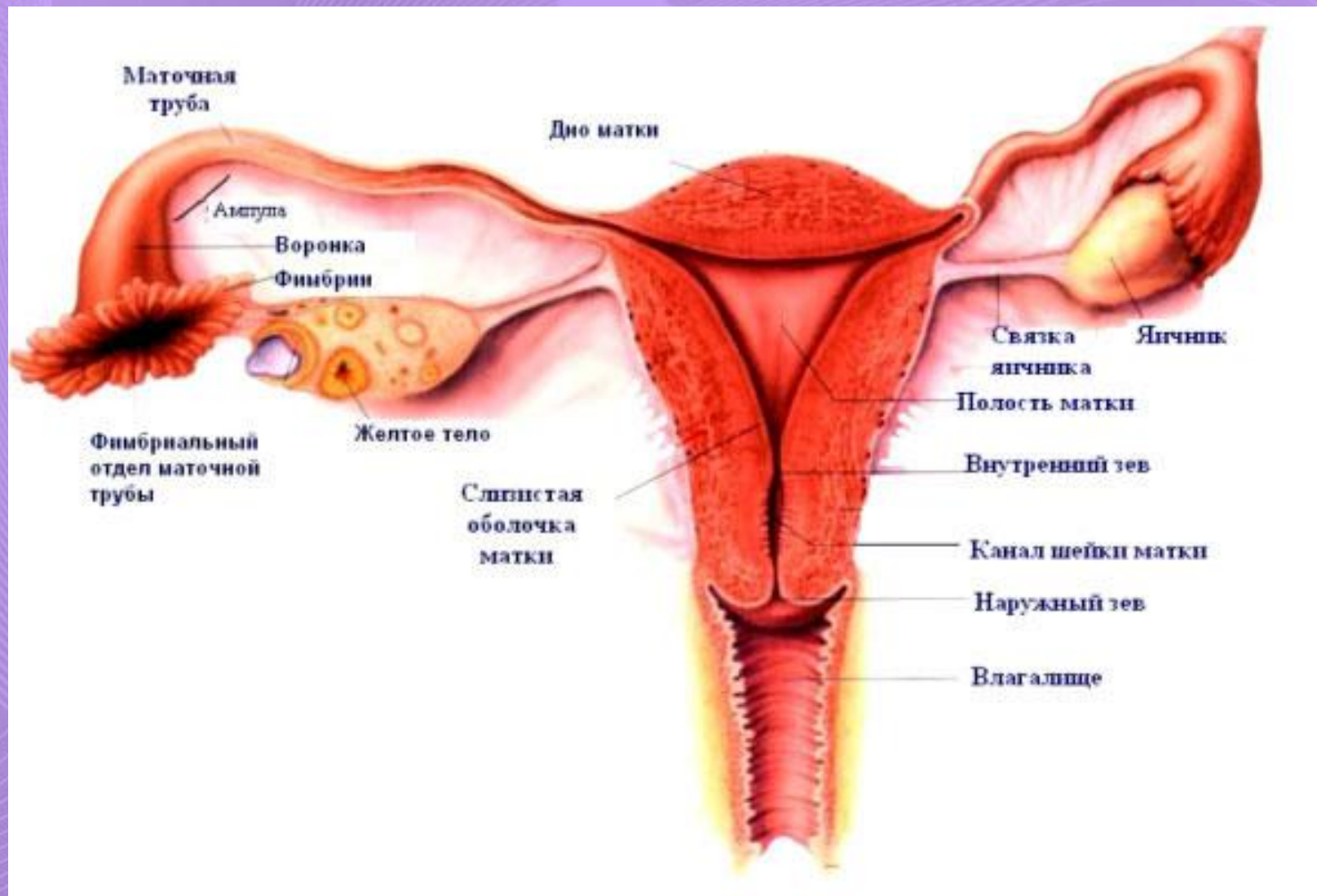

Қынап



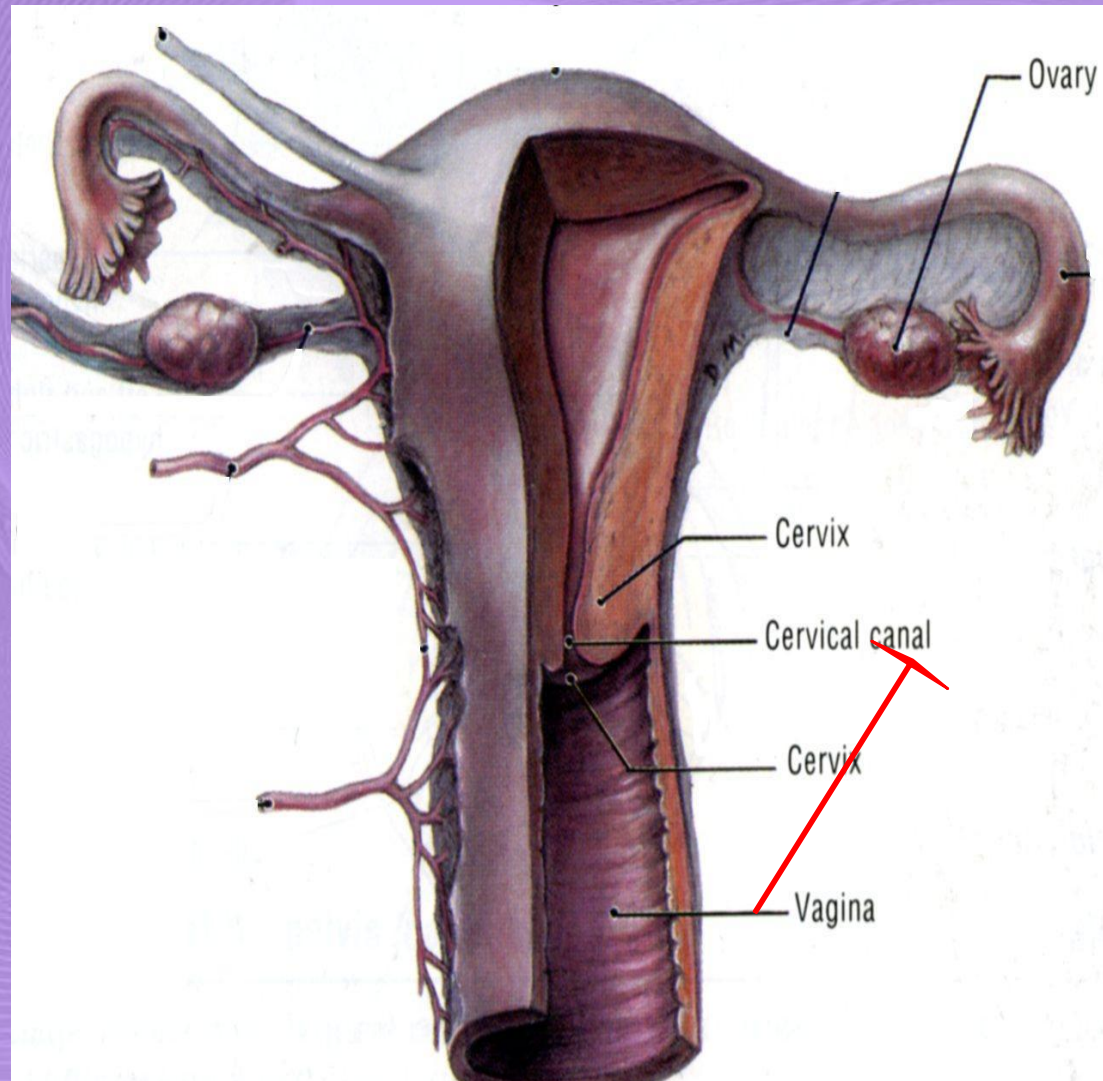

Жатыр



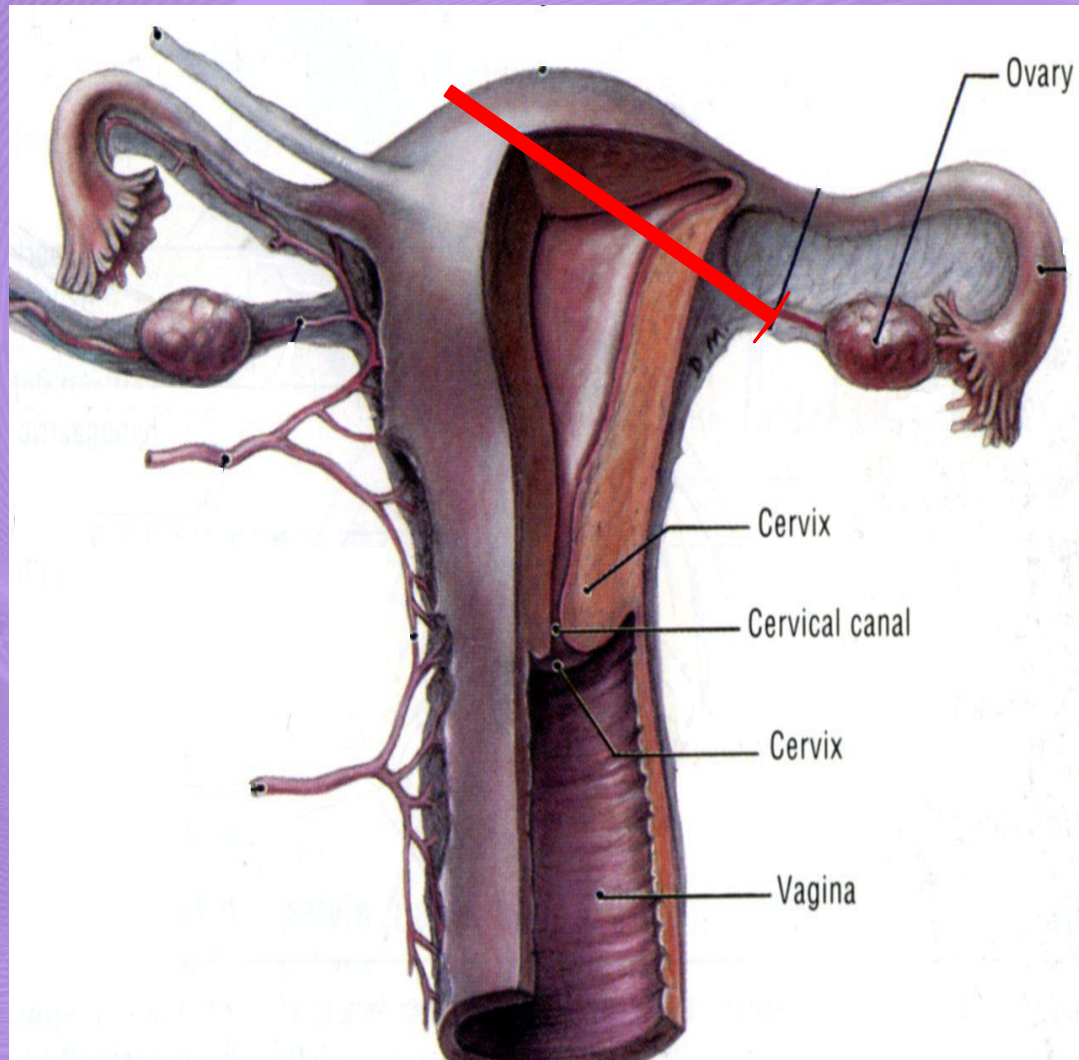

Матка

- Түбі
- Денесі
- Мойны



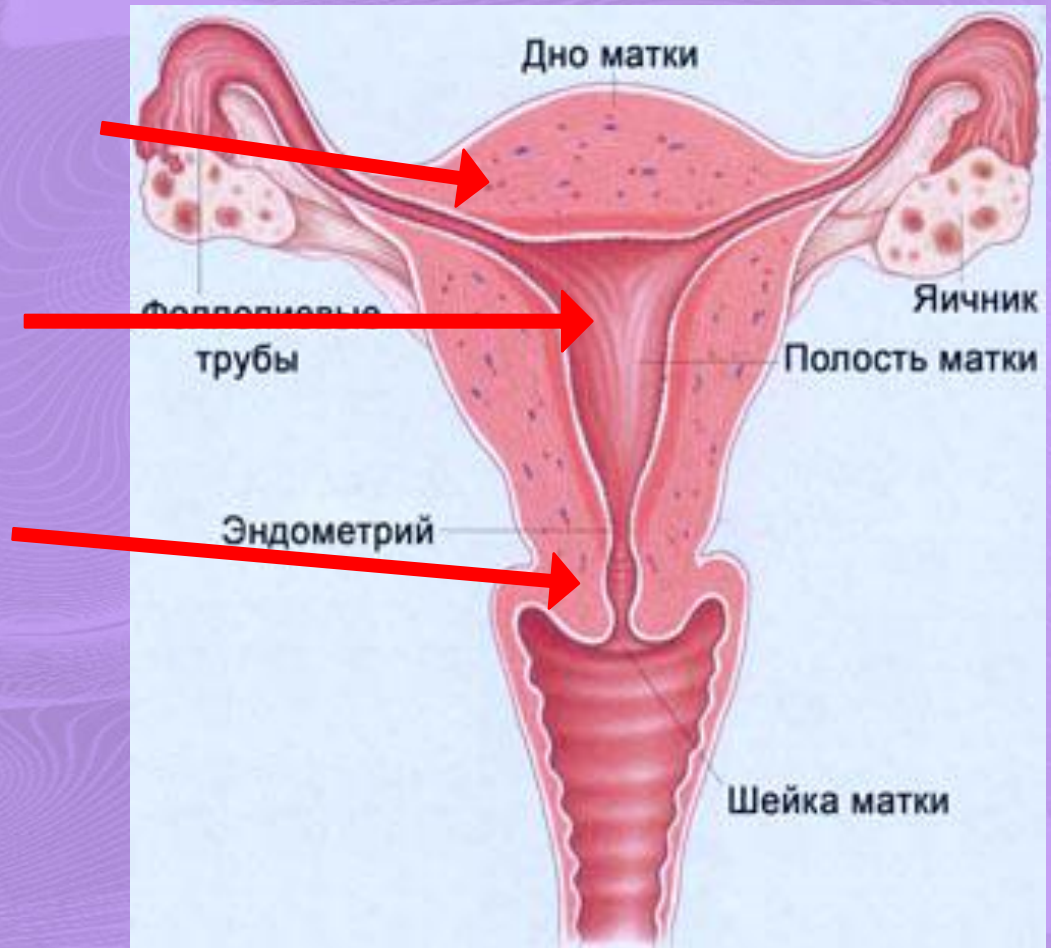

Жатыр түтікшелері



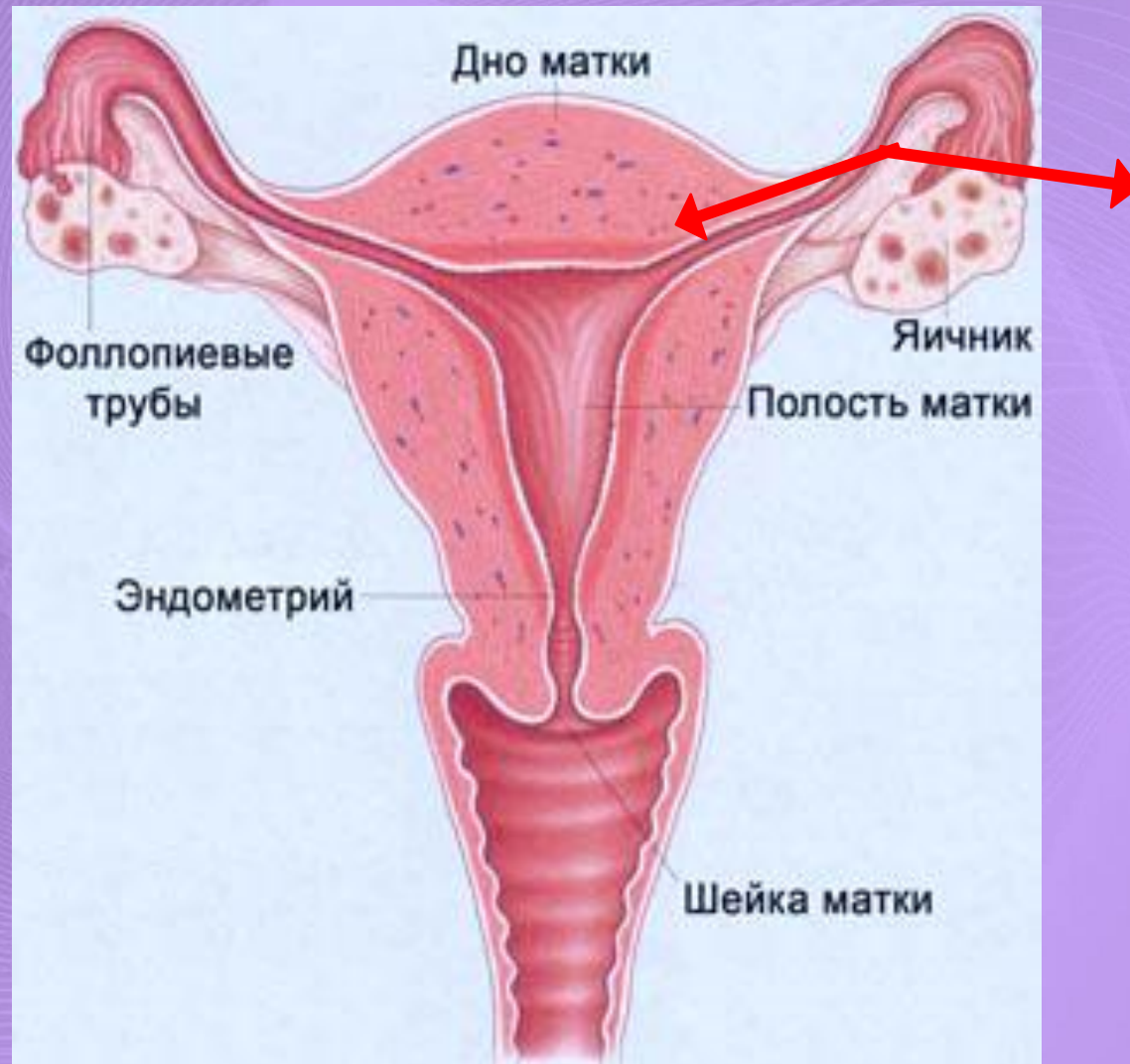

Жатыр түтікшелері



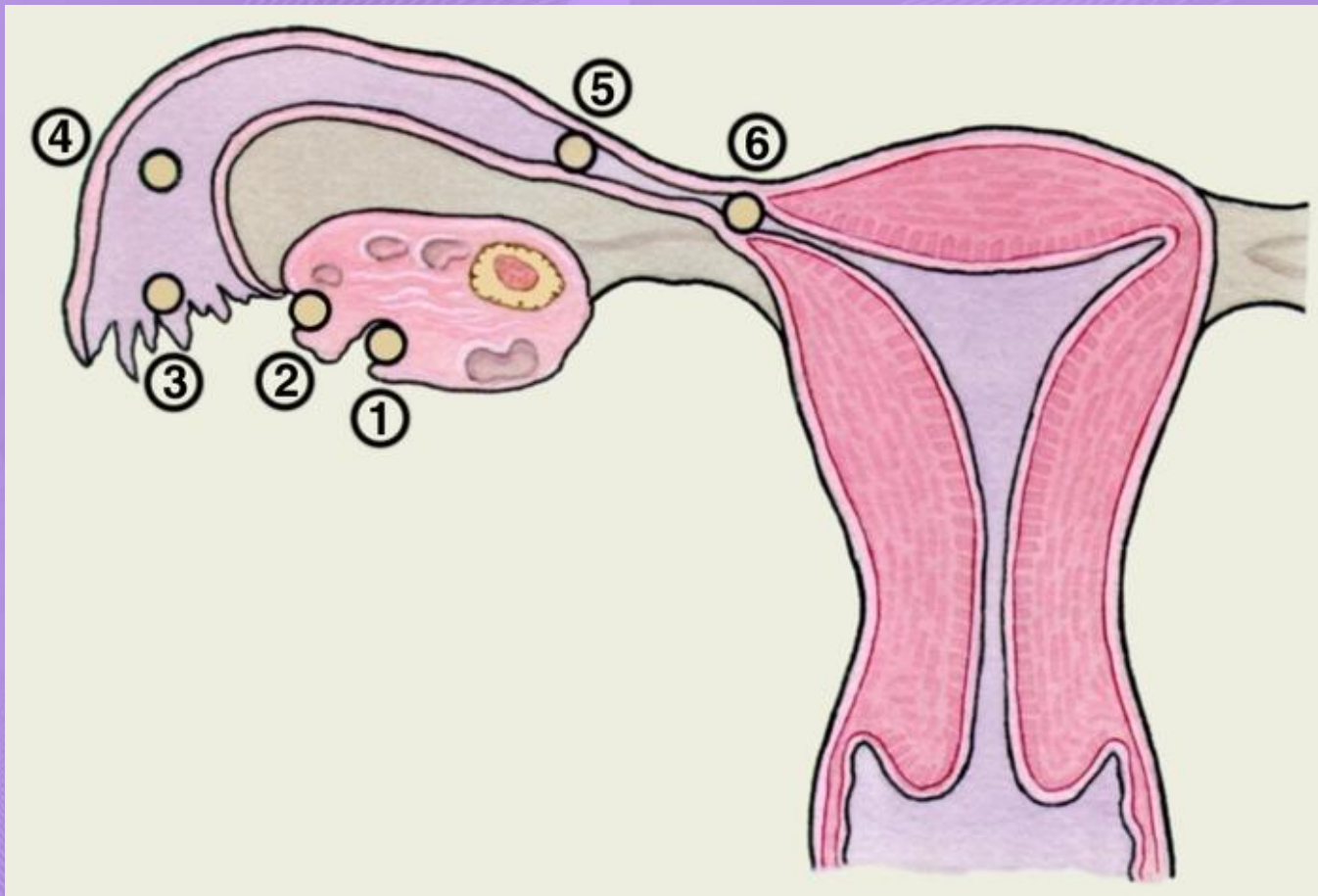

Аналық без

