

НЕДОСТАТОЧНОСТЬ КРОВООБРАЩЕНИЯ

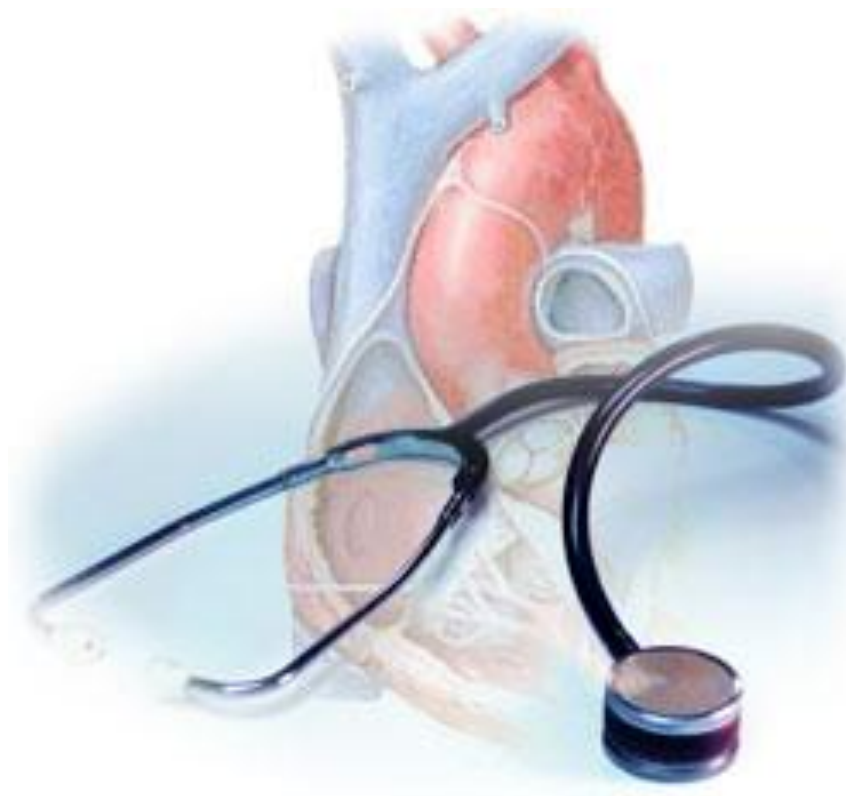

Недостаточность кровообращения (сердечно-сосудистая недостаточность) –

патофизиологический синдром, при котором в результате того или иного заболевания сердечно-сосудистой системы происходит снижение насосной функции, что приводит к дисбалансу между гемодинамической потребностью организма и возможностями сердца.



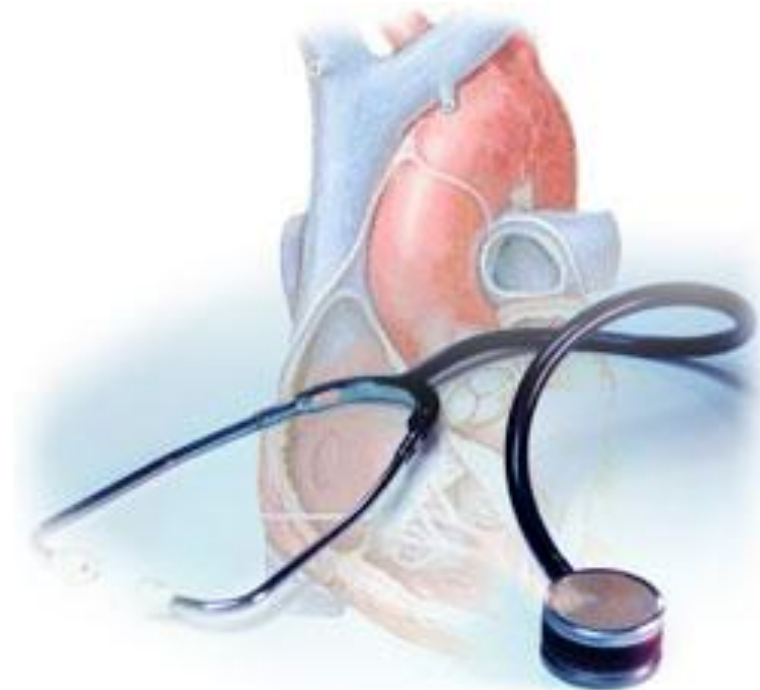

Классификация недостаточности кровообращения



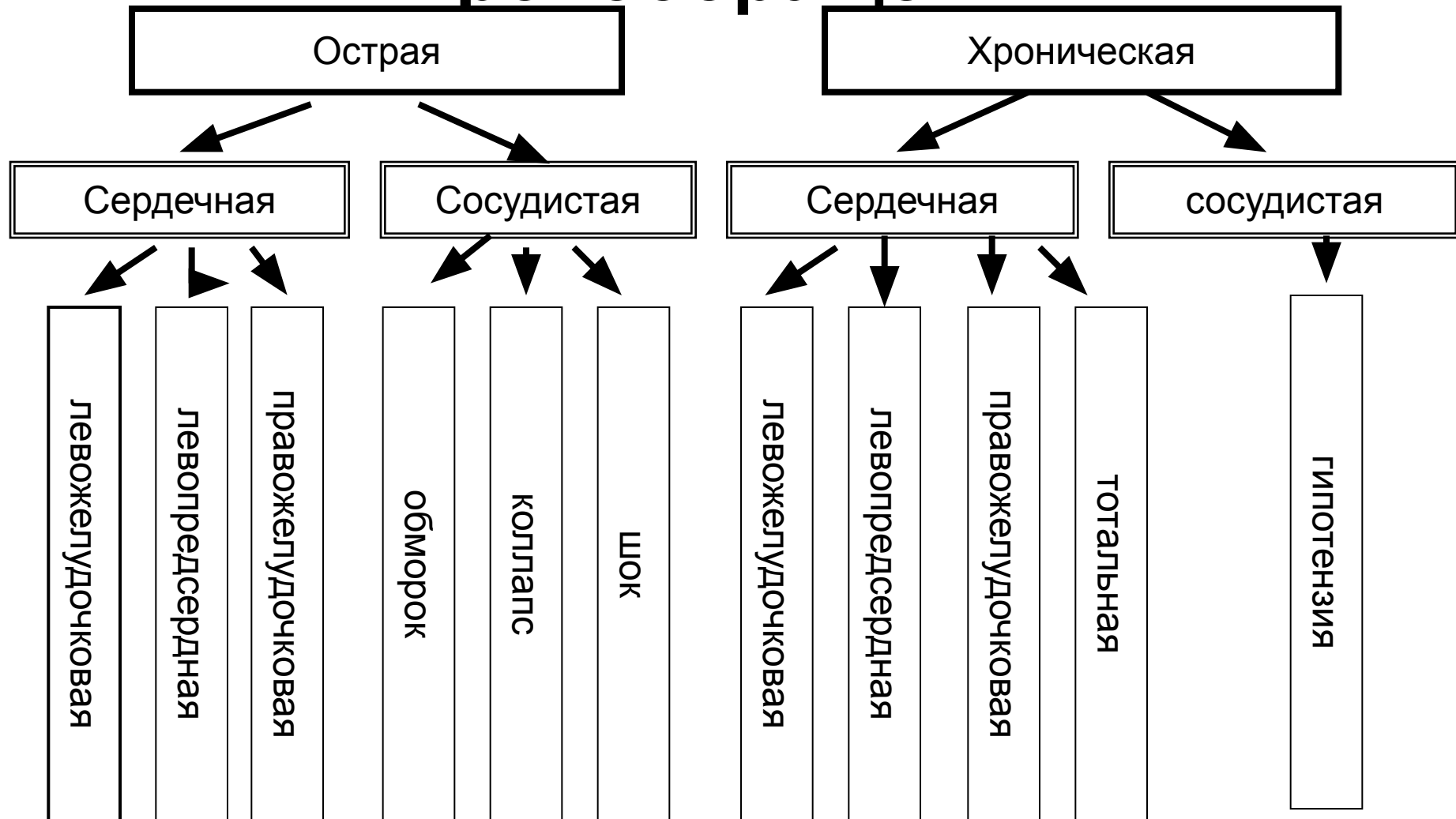

Виды недостаточности кровообращения

- сердечная (левопредсердная, левожелудочковая, правопредсердная, правожелудочковая)**
- сердечно-сосудистая**
- сосудистая**

Острая

Хроническая

Систолическая СН

Диастолическая СН

СН со сниженной ФВ ЛЖ

СН с сохраненной ФВ ЛЖ

ХСН с низким СВ

ХСН с высоким СВ (следует помнить, что высокий СВ встречается при ряде заболеваний (тиреотоксикозе, анемии и др.), не имеющих прямого отношения к повреждению миокарда)

Систолическая и диастолическая сердечная недостаточность



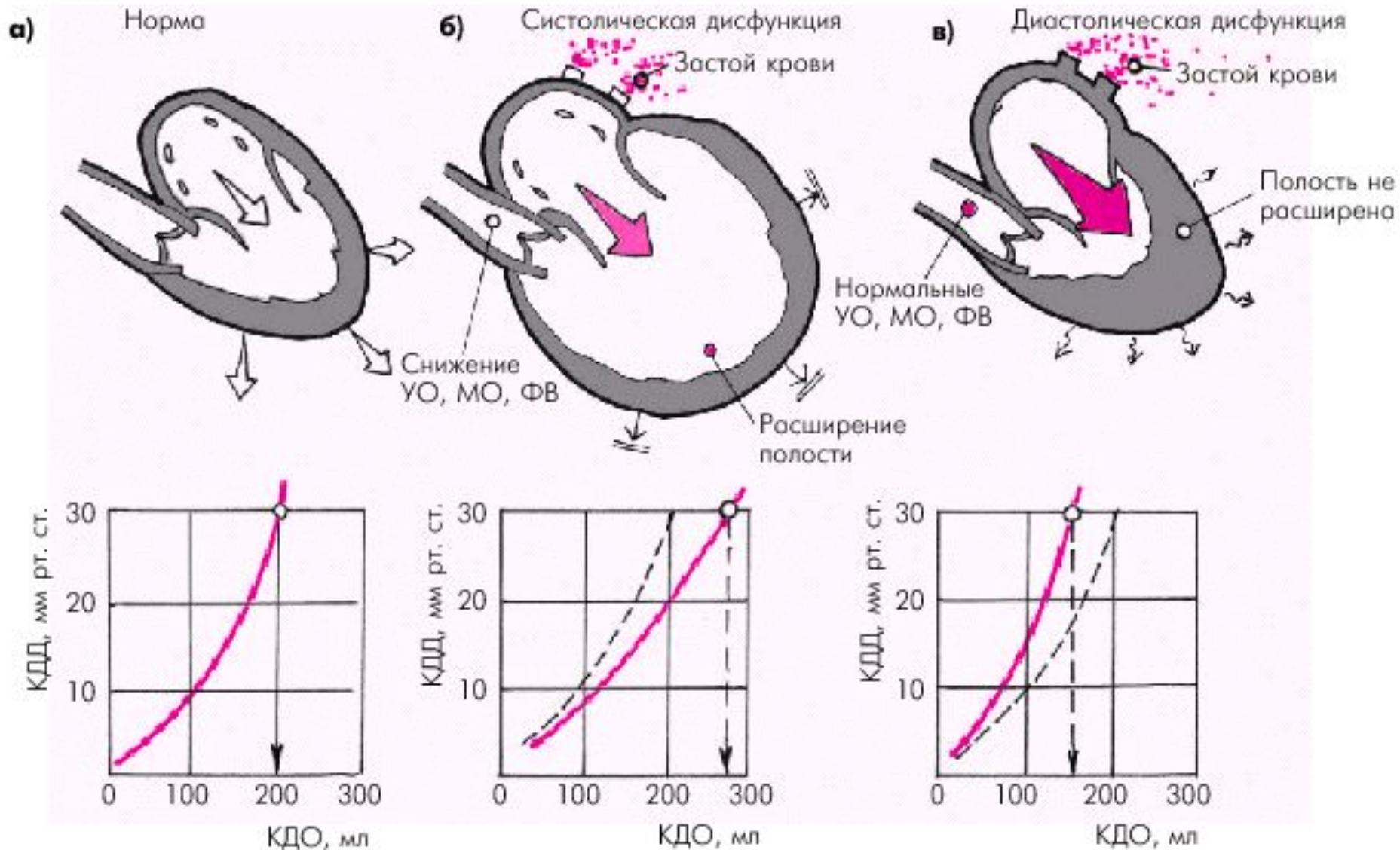

Причины сердечной недостаточности

- I. Поражение мышцы сердца
(миокардиальная недостаточность)
 1. первичная
 2. вторичная
- II. Перегрузка или перенапряжение миокарда:
 - а) перегрузка давлением (увеличение постнагрузки, повышение сопротивления изгнанию)
 - б) перегрузка объёмом (увеличение преднагрузки, увеличение наполнения камер сердца)
- III. Нарушение диастолического наполнения желудочков
- IV. Повышение метаболических потребностей тканей
(СН с высоким МО)



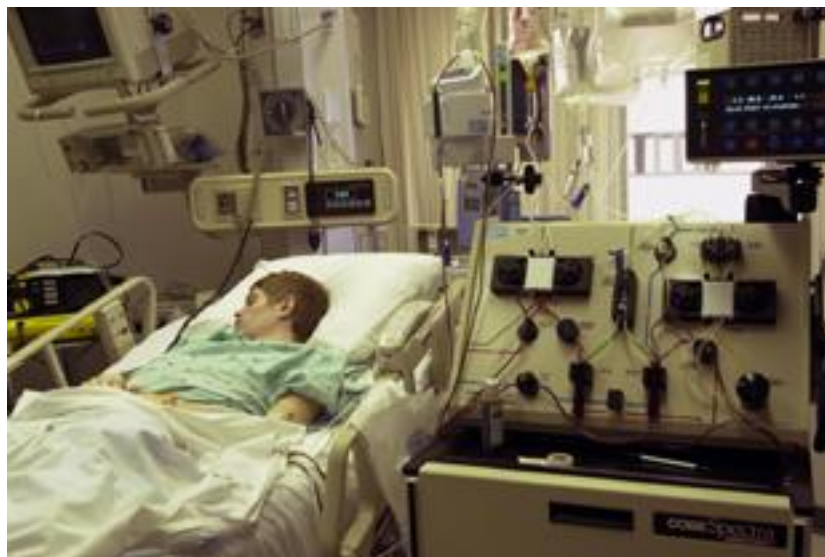

Синдром острой сердечной недостаточности

Виды острой сердечной недостаточности

- левопредсердная
- левожелудочковая
-
- правожелудочковая
- Я



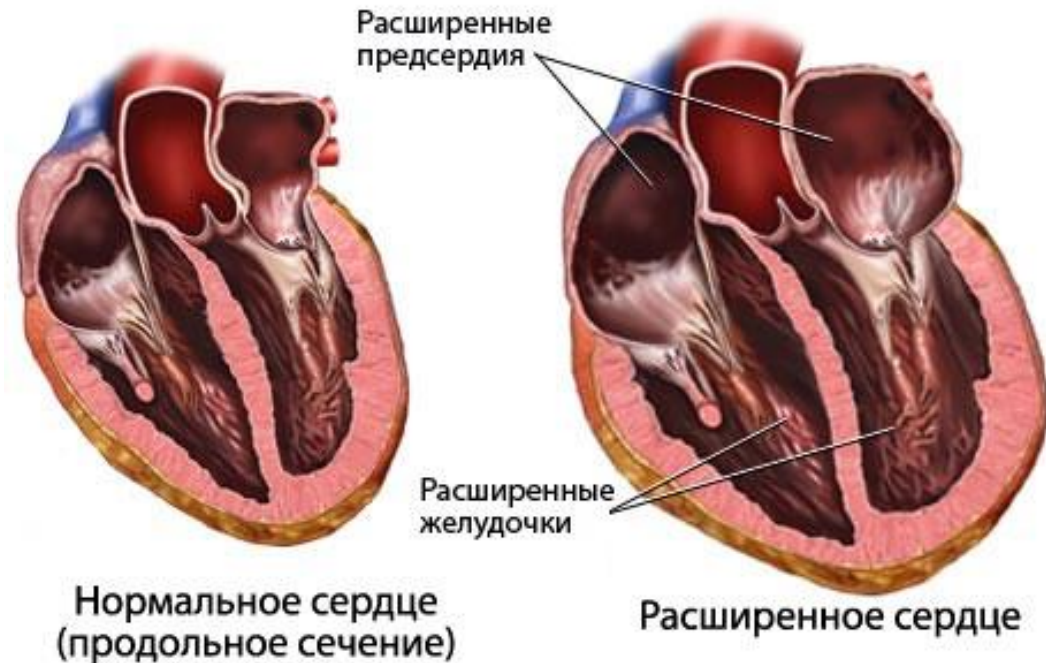

Причины острой левожелудочковой недостаточности

- Инфаркт миокарда
- Пароксизмальные нарушения ритма
- Артериальная гипертензия (гипертонический криз)
- Аортальные пороки сердца;
- Недостаточность митрального клапана:
- Гипертрофическая кардиомиопатия
- Острый миокардит



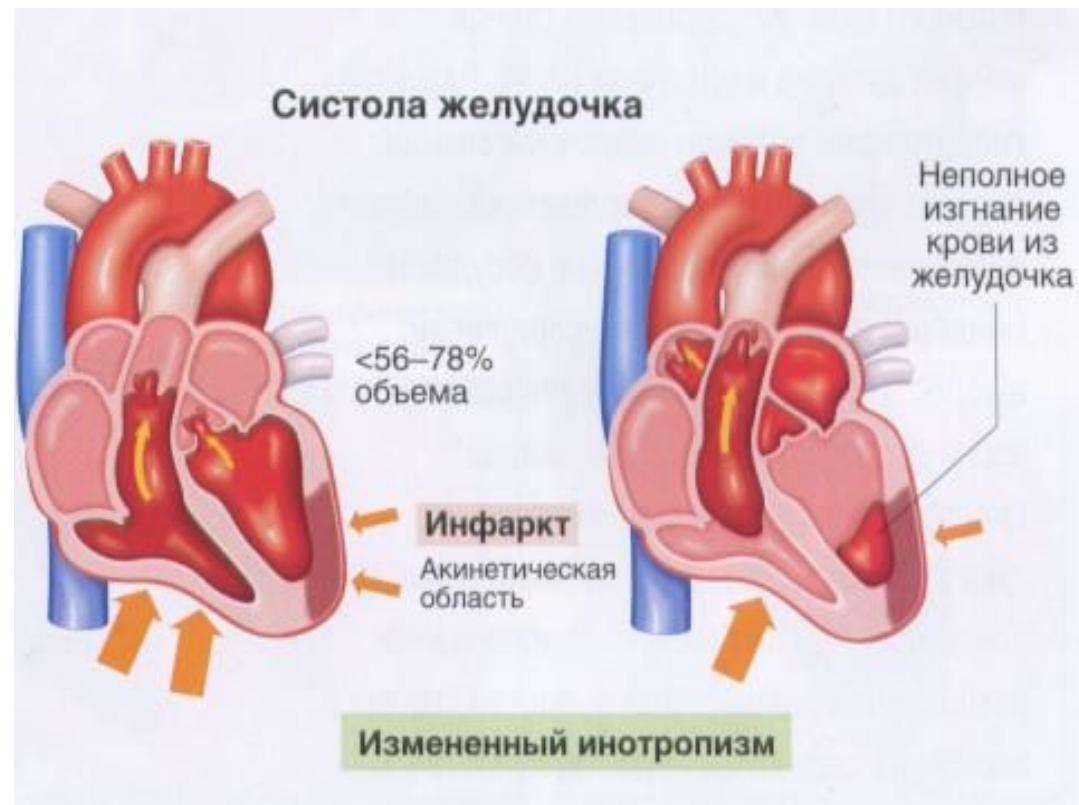

Острая левожелудочковая недостаточность: патогенез



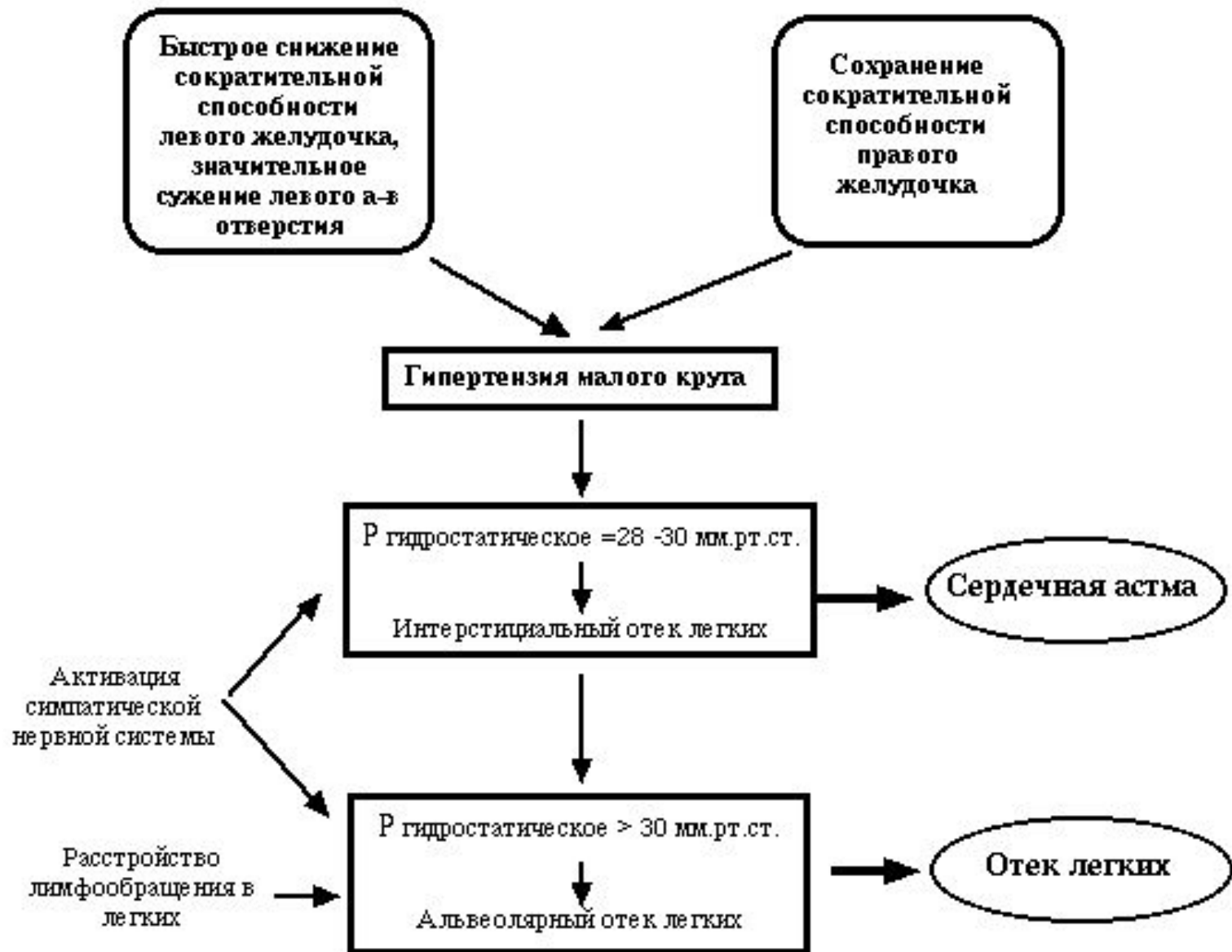

Клиническая картина острой левопредсердной и левожелудочковой недостаточности



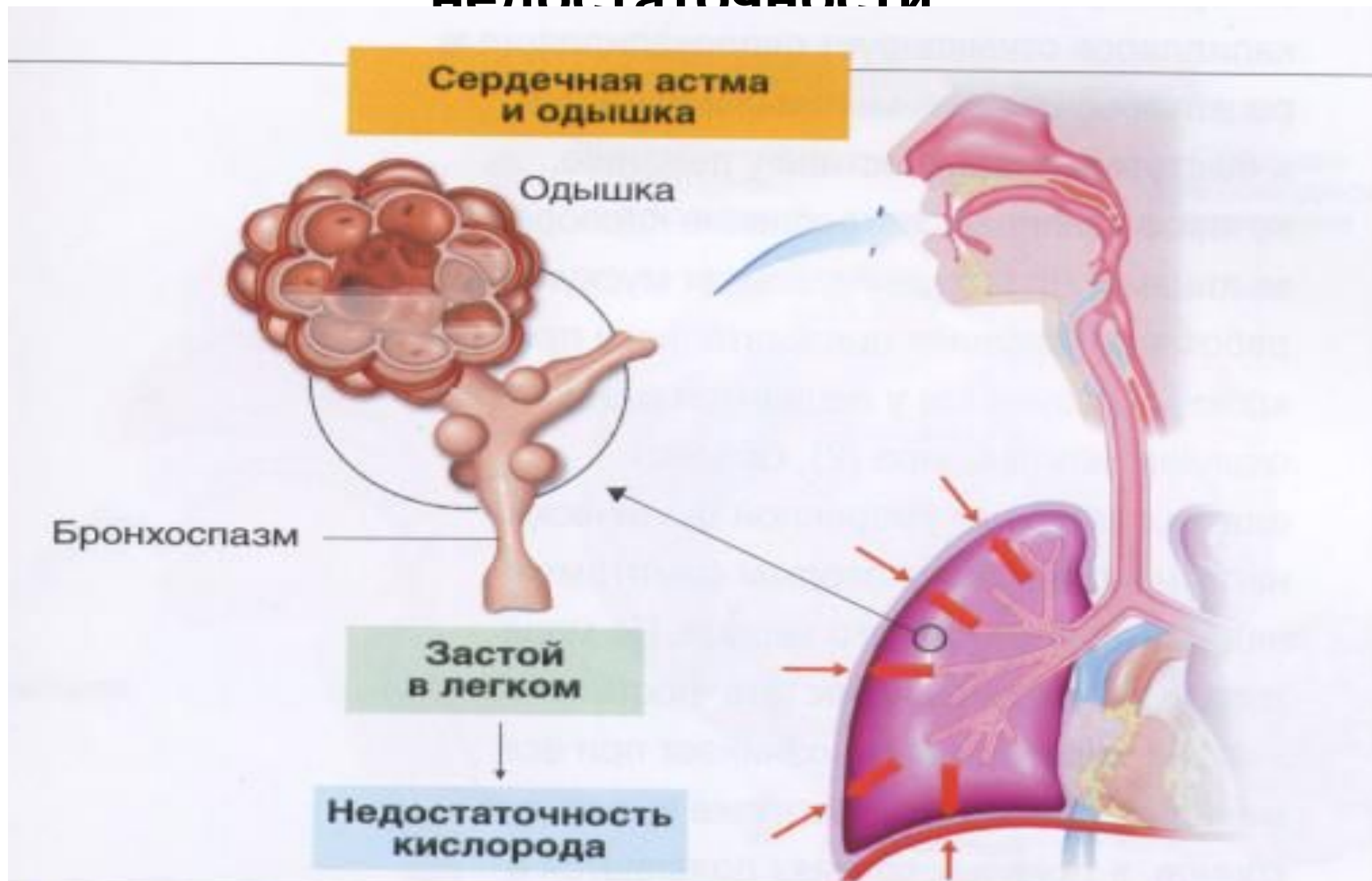

Острая левожелудочковая недостаточность

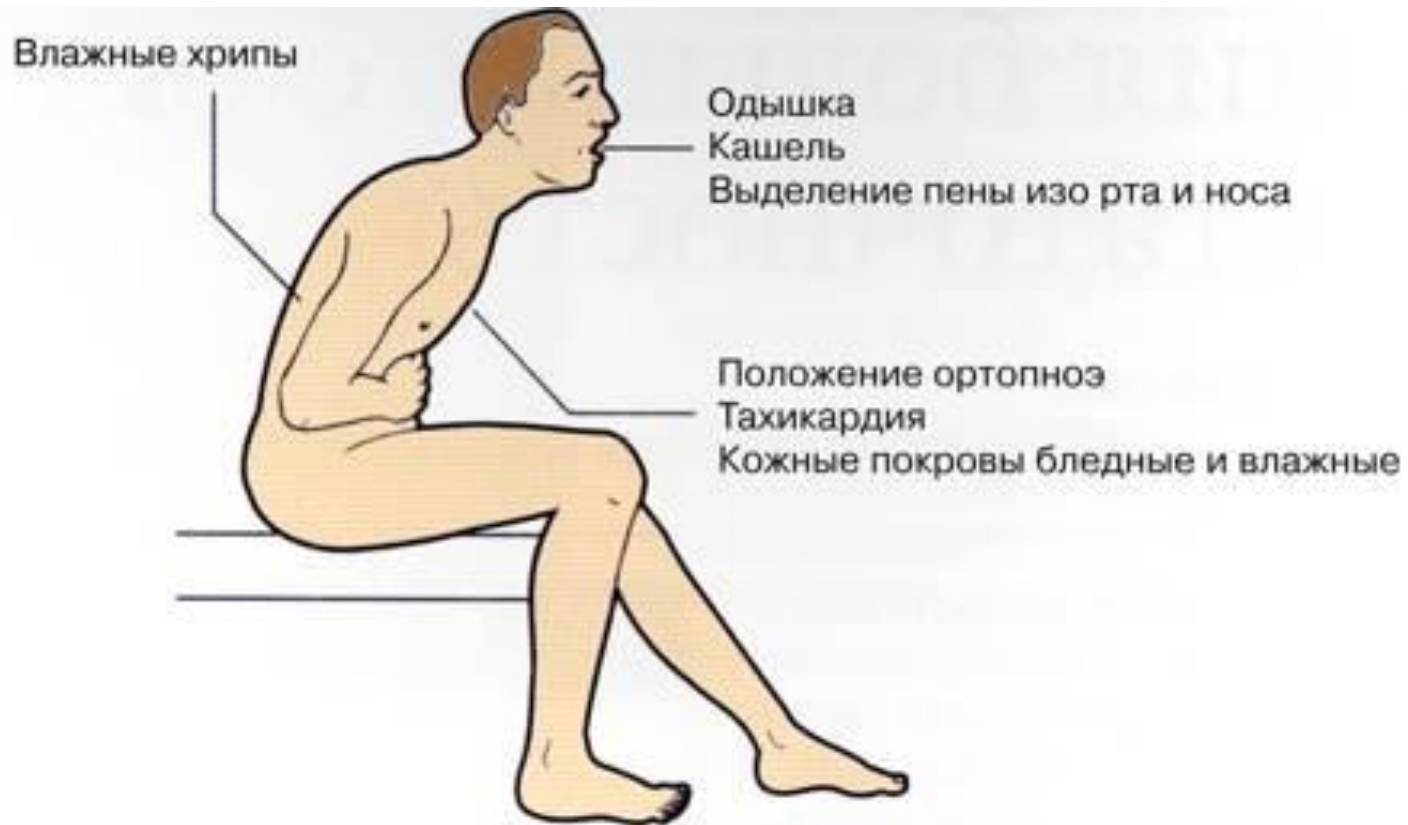

Общий осмотр



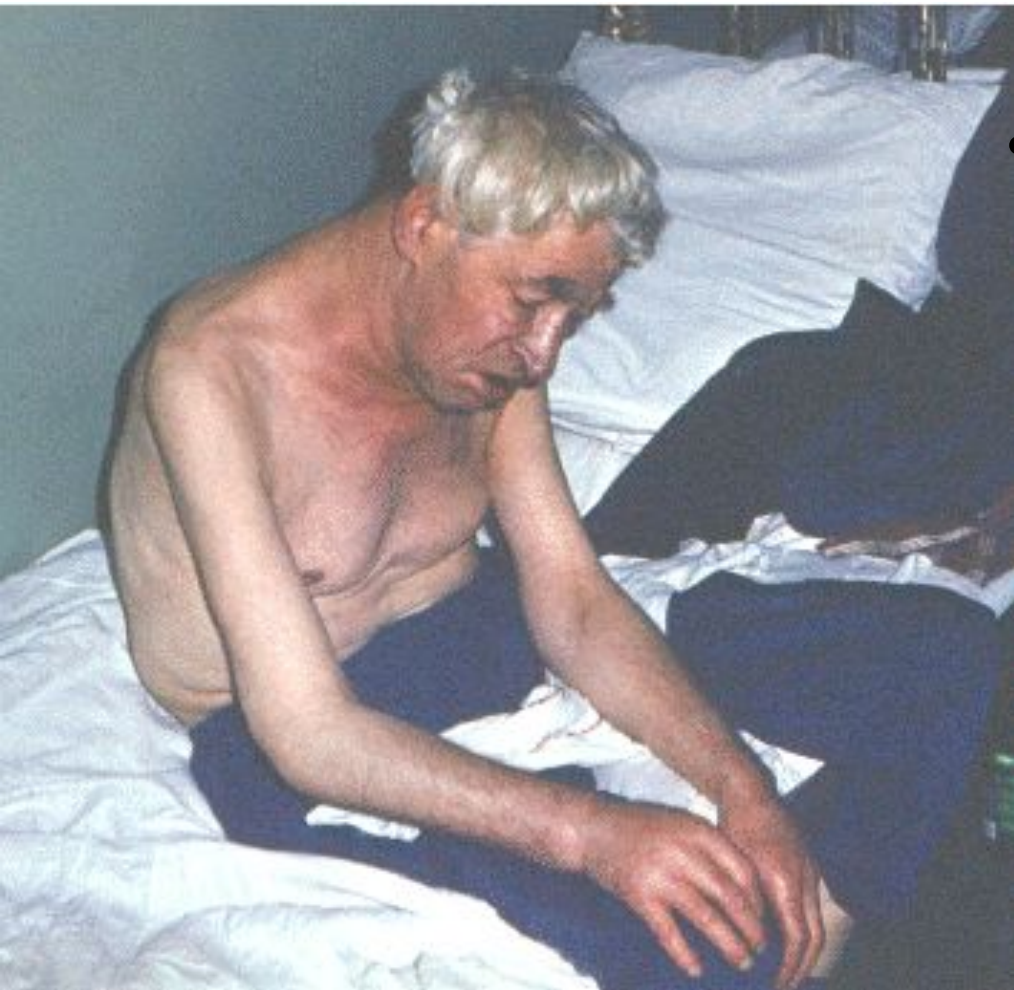

- Вынужденное положение больного с хронической сердечной недостаточностью, застоем в малом круге кровообращения и приступами сердечной астмы

Осмотр и пальпация области сердца, перкуссия границ



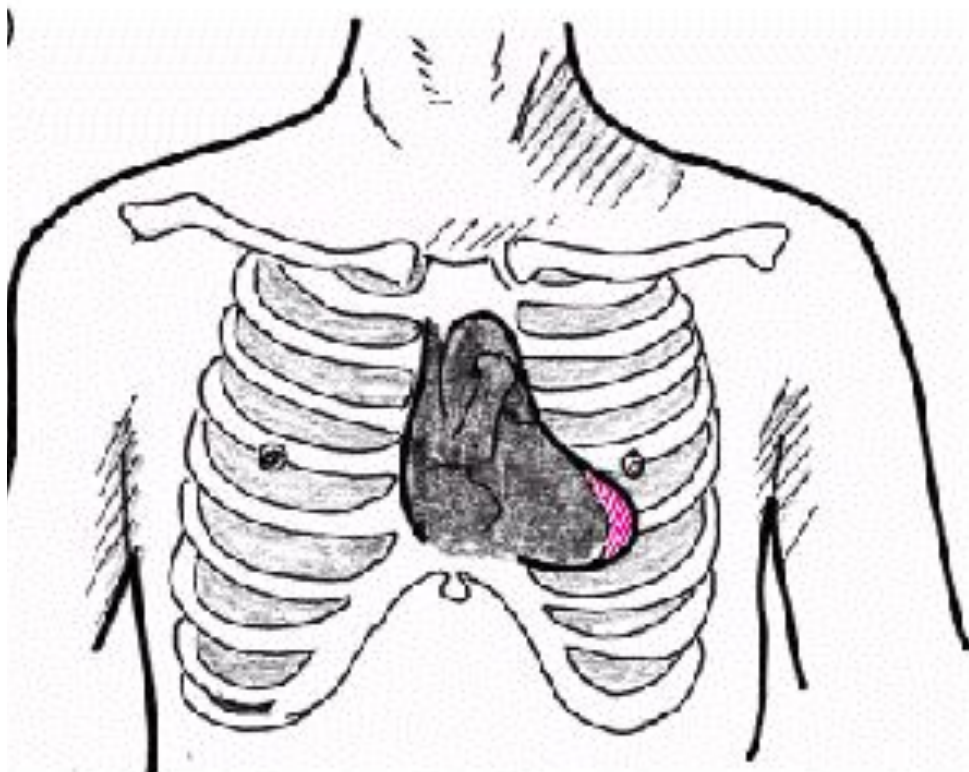

Смещение
верхушечного
толчка и левой
границы сердца
при дилатации
ЛЖ;

Протодиастолический ритм галопа



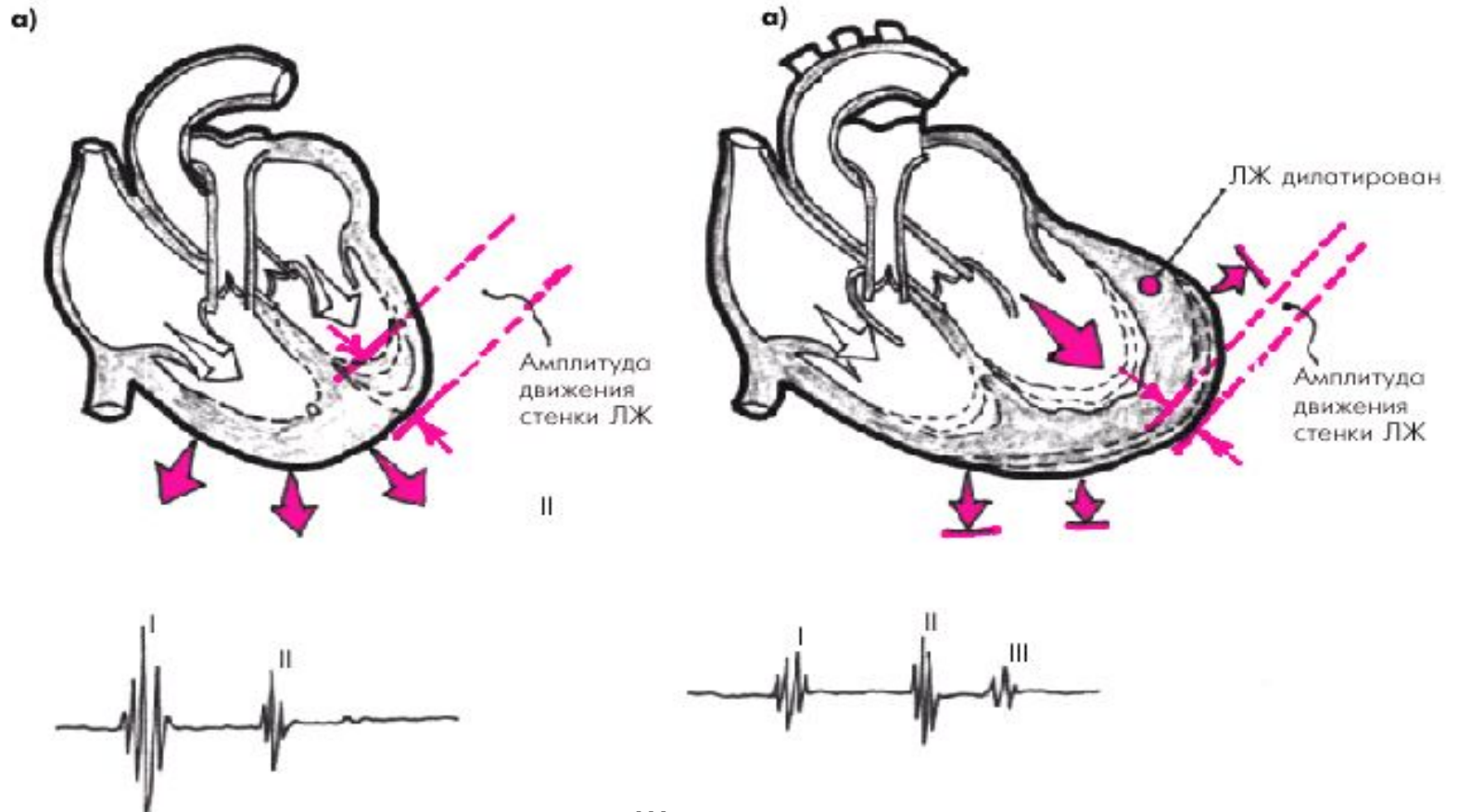

Формирование патологического III тона и протодиастолического ритма галопа у больного с объемной перегрузкой желудочка.

Пресистолический ритм галопа

а)

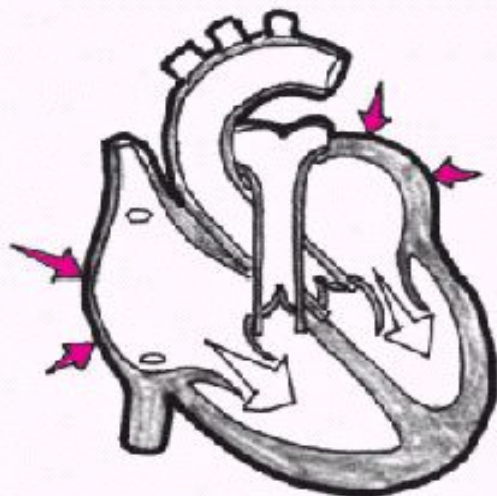

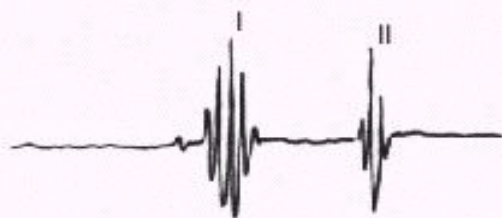

б)

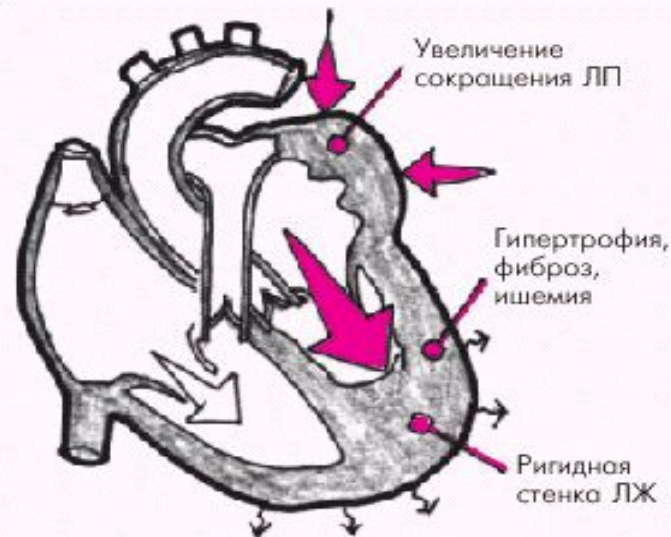

Формирование патологического IV тона у больного при увеличении «жесткости» стенки ЛЖ (гипертрофия, ишемия, фиброз)

Альвеолярный отек легких



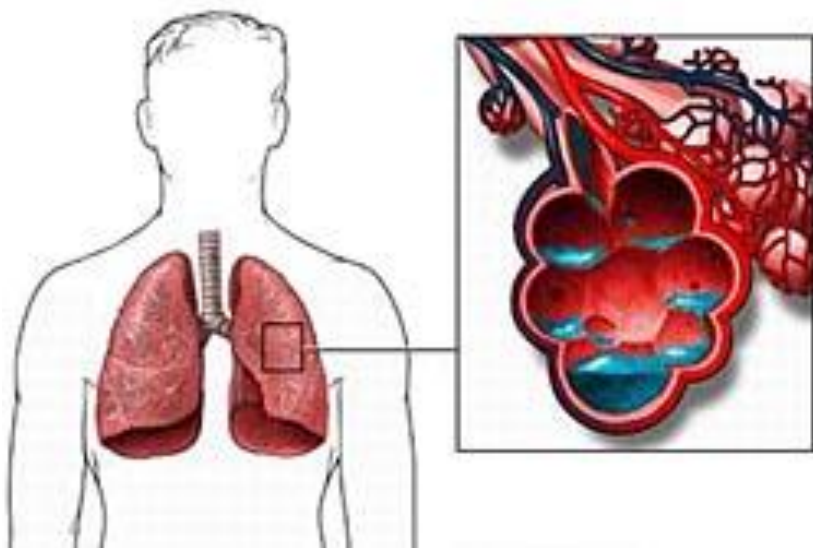

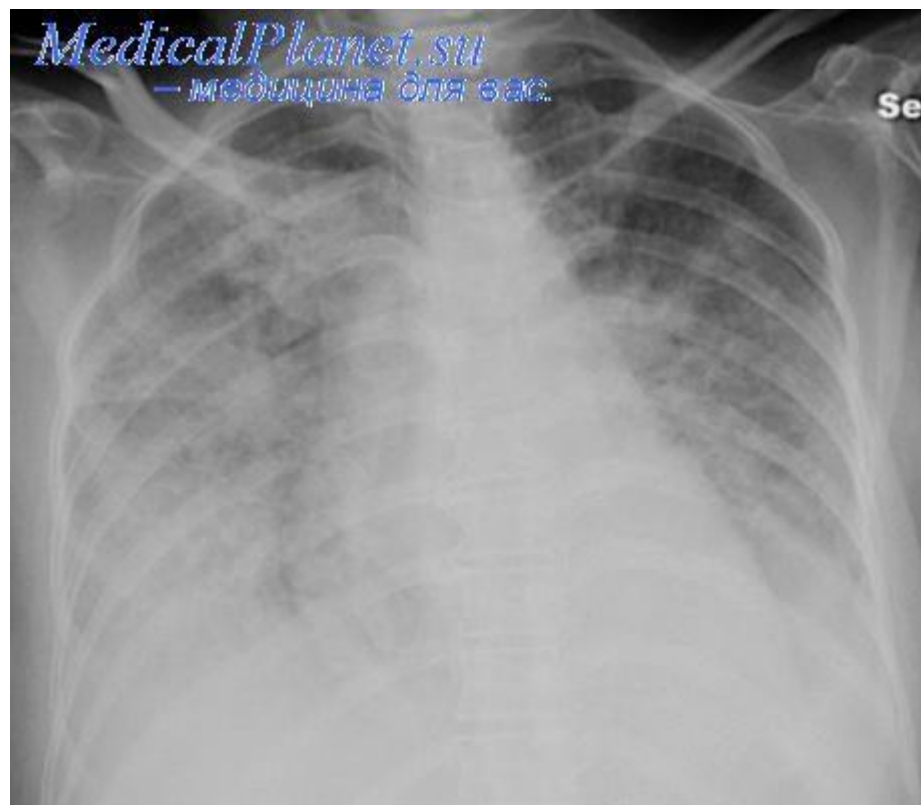

Аускультация при острой левопредсердной недостаточности



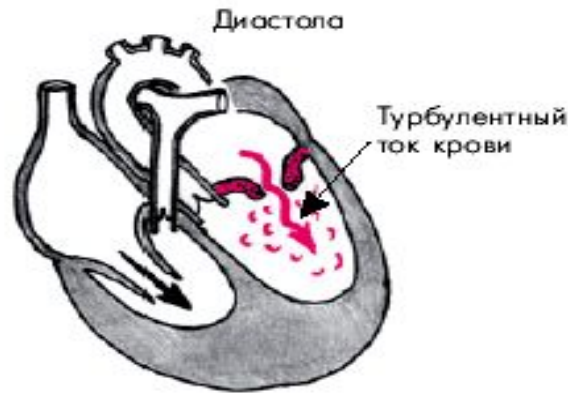

Усиление I тона, диастолический шум, возникающий после щелчка открытия митрального клапана (OS), имеет убывающий характер.



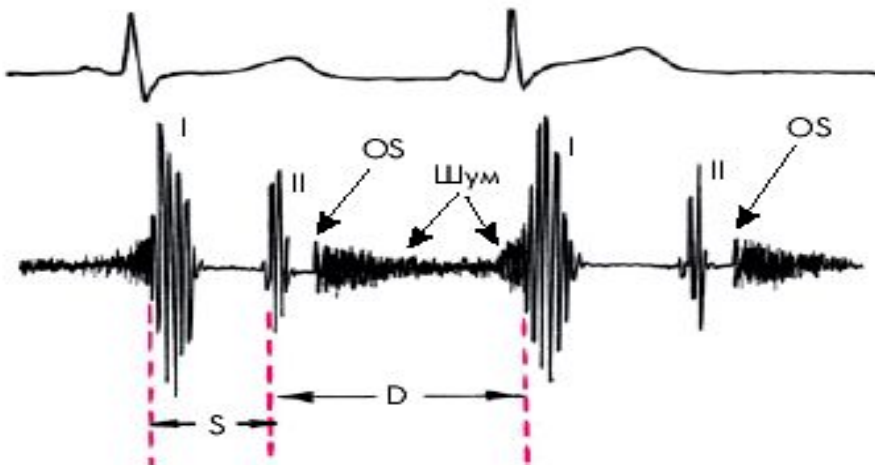

Пресистолическое усиление шума связано с ускорением кровотока на ЛП в ЛЖ во время систолы предсердия

Аускультация при острой левожелудочковой недостаточности

- Тоны сердца становятся глухими.
- На вершухе выслушивается протодиастолический или пресистолический ритмы галопа.



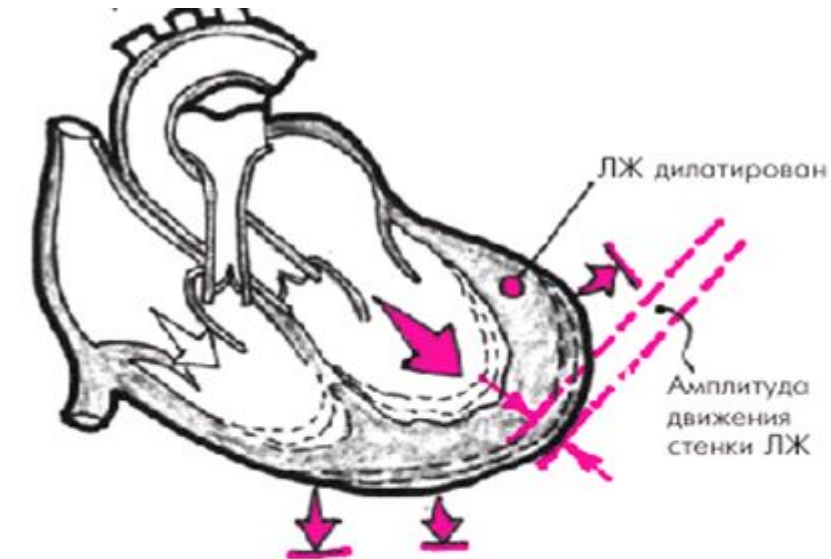

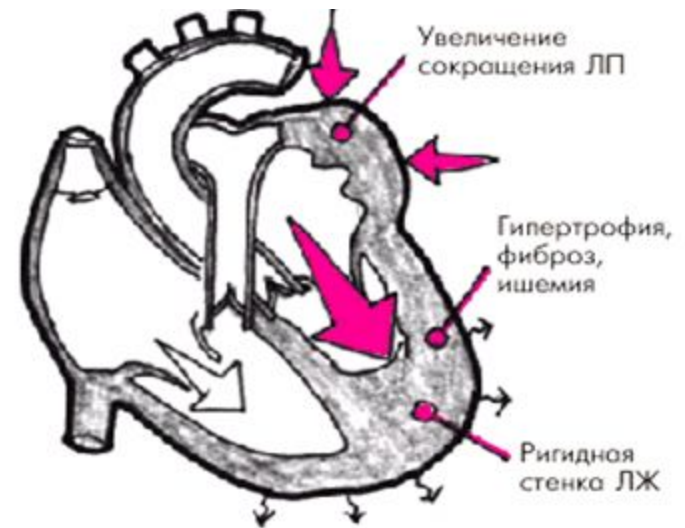

ВАЖНО!

1. **Для интерстициального отека легких (сердечная астма)** характерны приступообразно наступающее удушье, положение ортопноэ, увеличение или появление в задненижних отделах легких влажных незвонких мелкопузырчатых хрипов.
2. **Для альвеолярного отека легких**, сопровождающегося пропотеванием плазмы в просвет альвеол, а затем попаданием ее в бронхи и трахею и вспениванием белкового транссудата, характерно внезапно наступающее удушье, kloкочущее дыхание, липкий холодный пот, пенистая кровянистая (розовая) мокрота, крупнопузырчатые влажные хрипы над всей поверхностью легких.

Причины острой правожелудочковой сердечной недостаточности



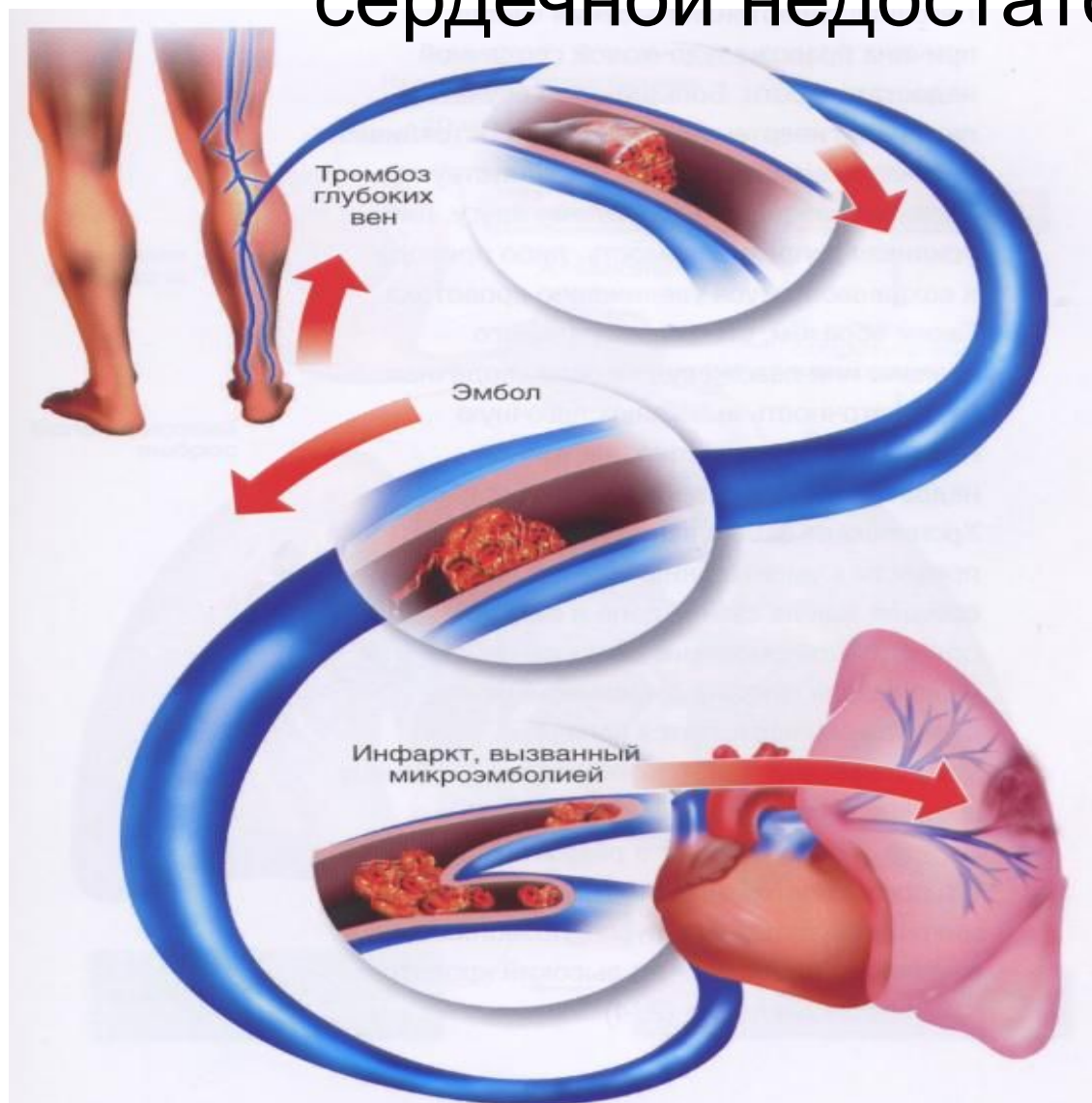

- Тромбоэмболия легочной артерии
- Первичная легочная гипертензия
- Пороки трикуспидального клапана и клапана ЛА
- Инфаркт миокарда МЖП
- Тампонада сердца

Легочная гипертензия

>20 мм рт.ст. в покое



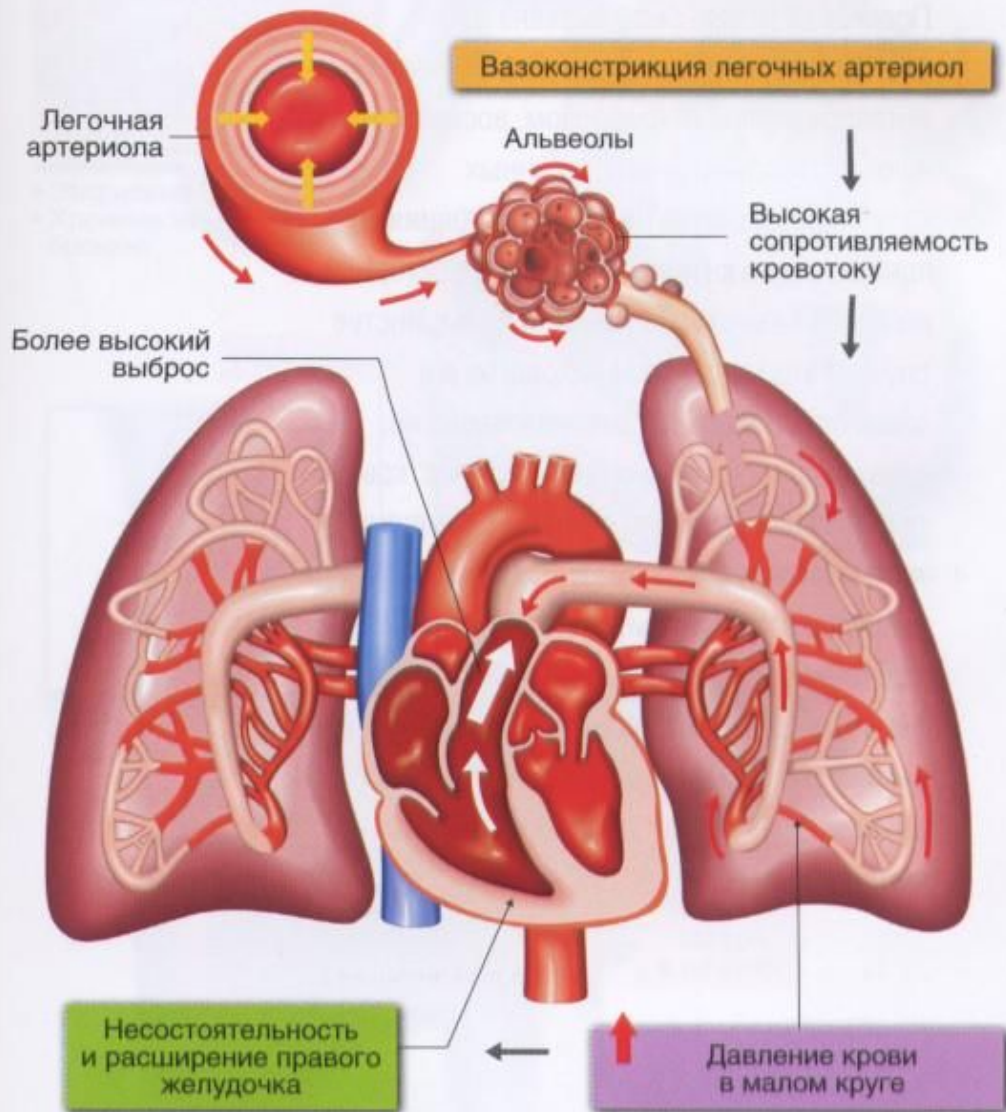

Острая ПЖН

ТЭЛА, инфаркт МЖП,
тампонада

Патогенез

Быстрое падение
сократительной способности
правого желудочка при
сохраненной сократительной
способности левого желудочка
ведет к повышению
гидростатического давления в
сосудах большого круга
кровообращения

Боли в правом подреберье.
Гепатомегалия, набухание
шейных вен, могут появиться
отеки нижних конечностей

Для острой правожелудочковой недостаточности характерно 2 нарушения гемодинамики и альвеолярной вентиляции



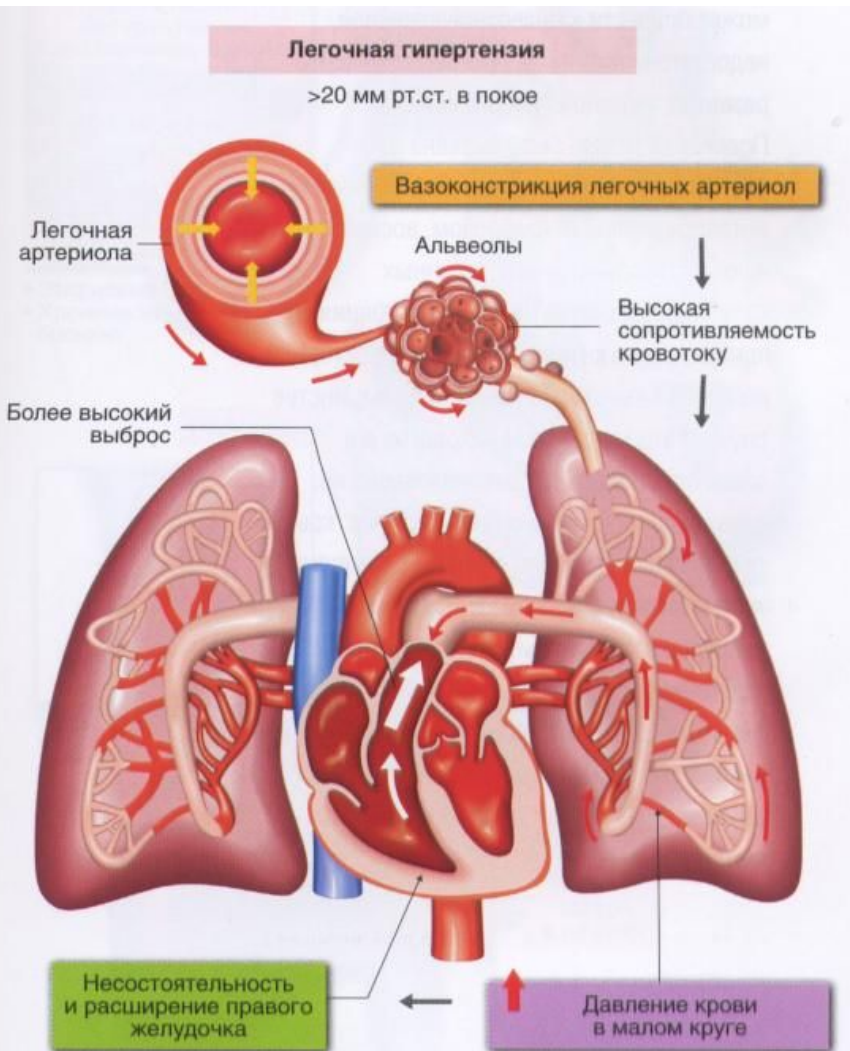

1. Легочная АГ, возникающая в результате механической окклюзии сосудистого русла и генерализованного спазма артериол.
2. Дыхательная недостаточность и артериальная гипоксемия.

Клиническая картина

Таблица 1	
Частота жалоб при ТЭЛА	
Жалобы	Частота (%)
Одышка	80-90%
Боль в грудной клетке	45-85%
Чувство тревоги	50-60%
Кашель	50-60%
Кровохарканье	25-45%
Синкопе	5-25%



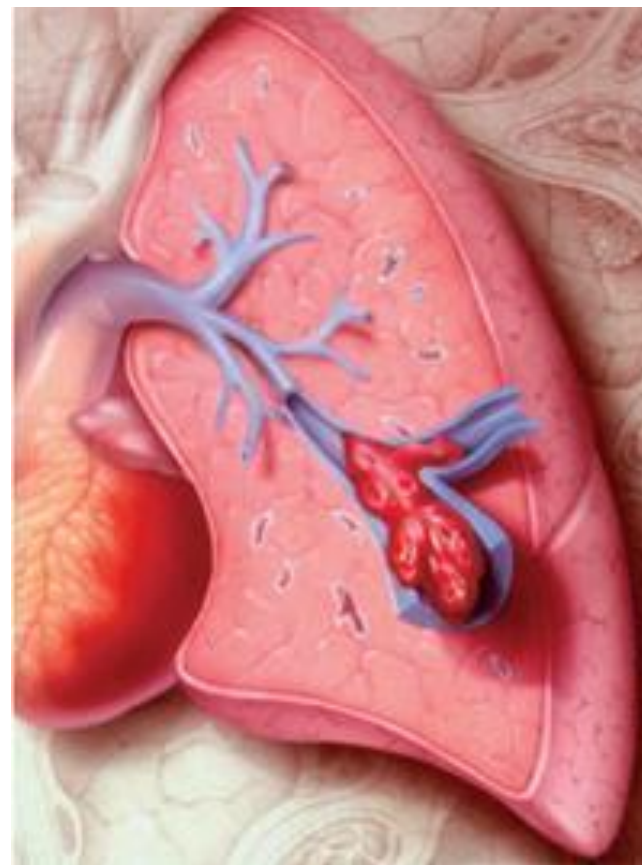

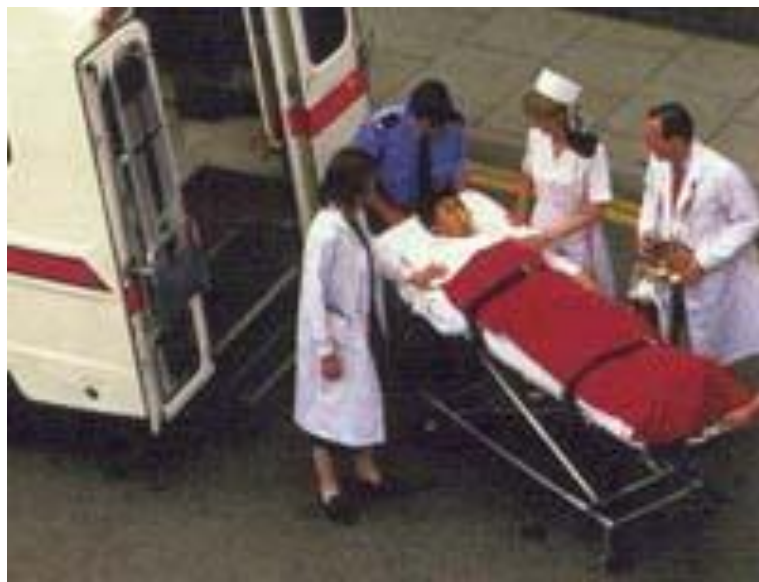

Осмотр при острой правожелудочковой недостаточности



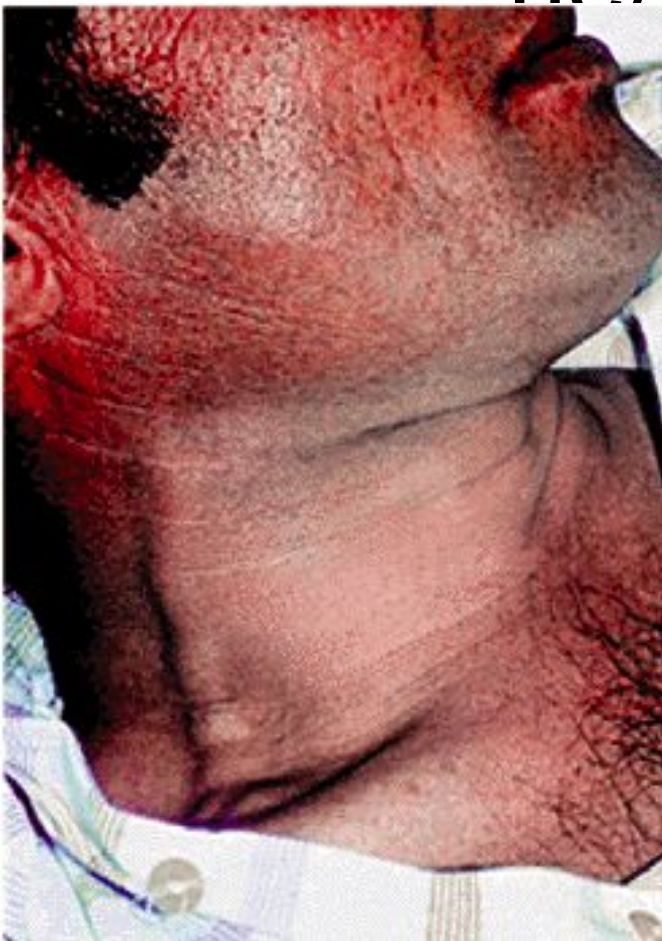

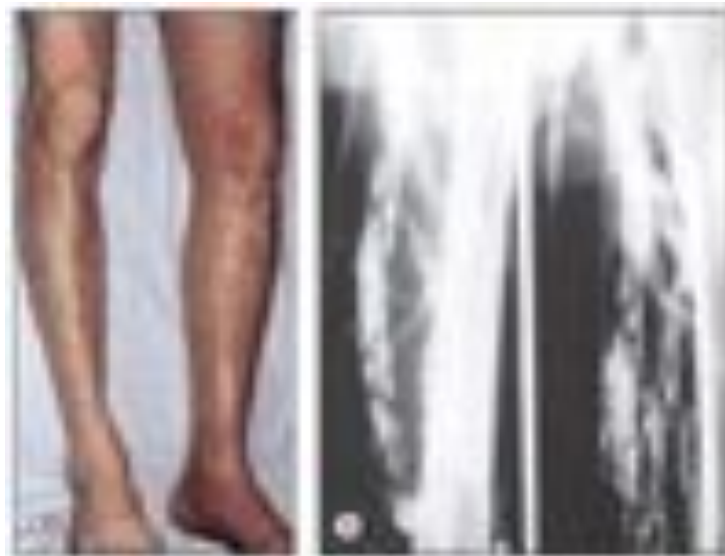

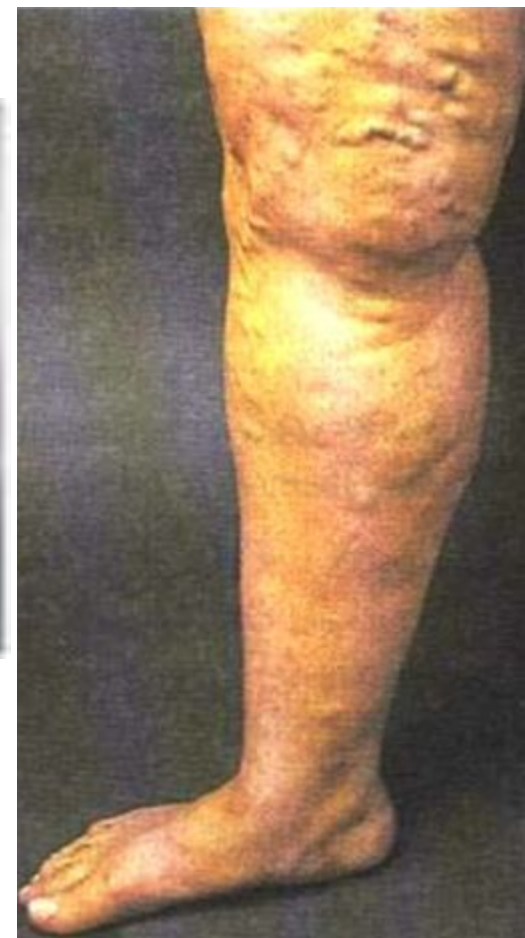

Данные осмотра области сердца

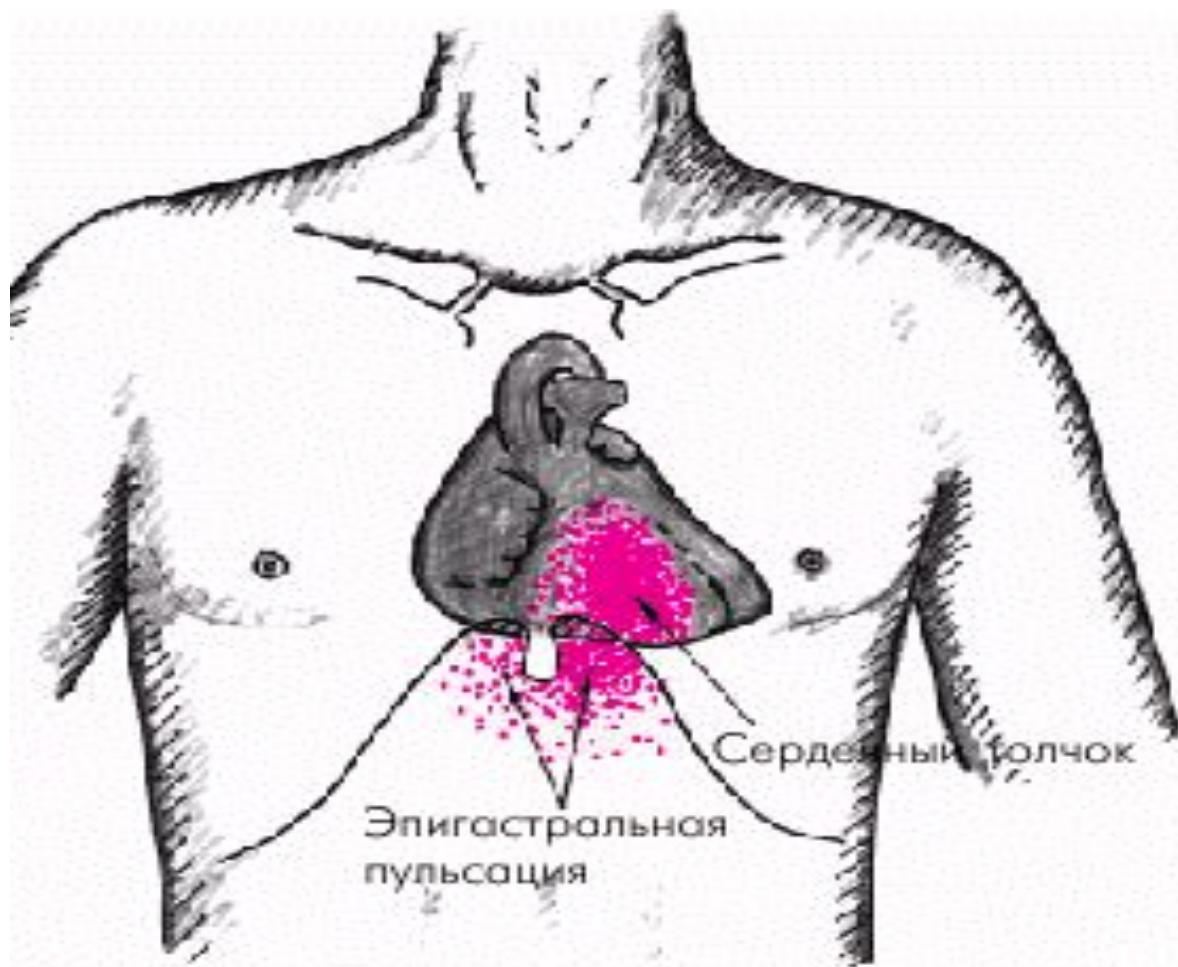

Перкуссия сердца при острой правожелудочковой недостаточности

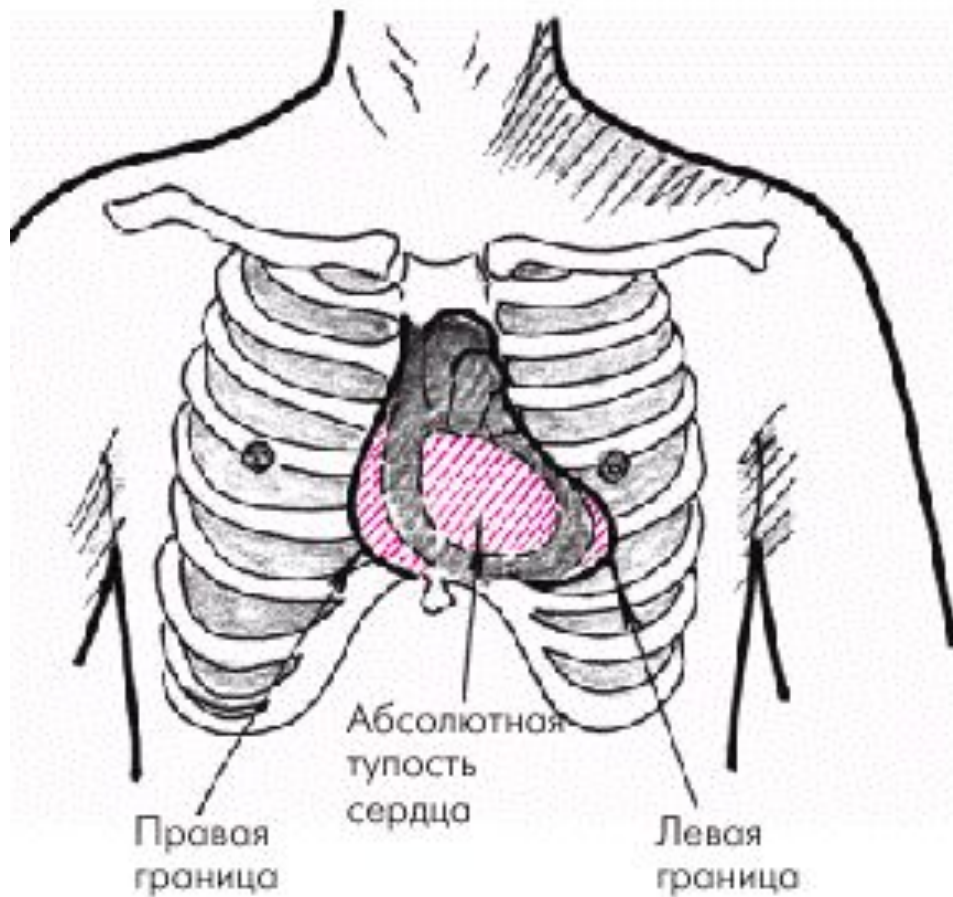

Аускультация при острой правожелудочковой недостаточности

а)



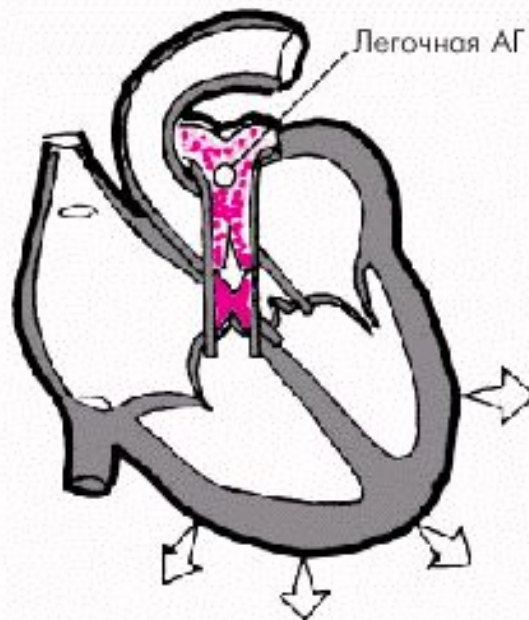

б)



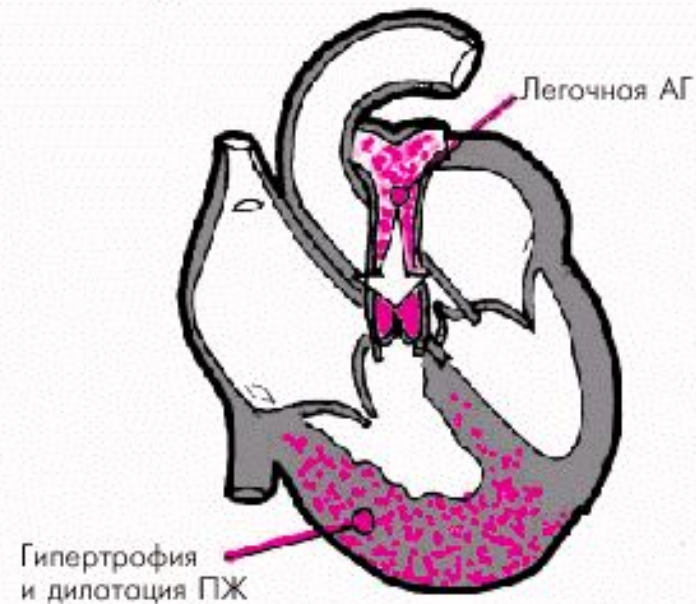

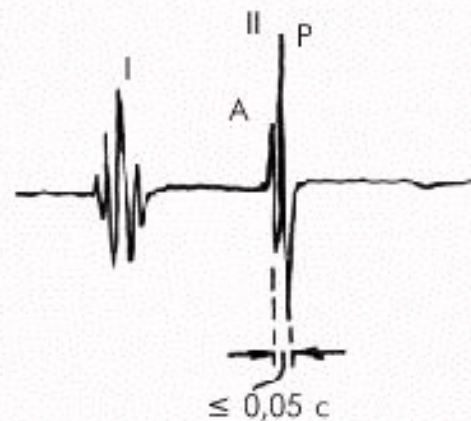

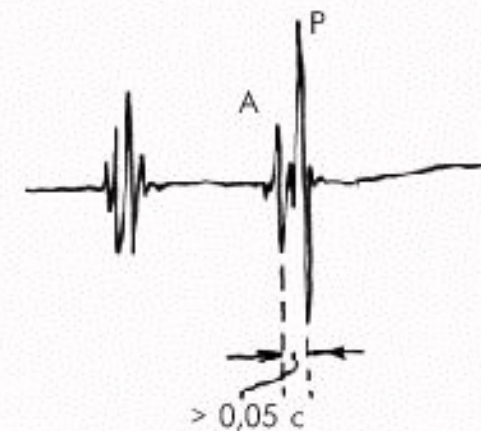

Дополнительные исследования при острой сердечной недостаточности

- ЭКГ
- Рентгенография органов грудной клетки
- Эхокардиография
- Измерение центрального венозного давления (ЦВД) катетеризация правых отделов сердца плавающим катетером Свана-Ганца с измерением давления в камерах сердца и ЛА, в том числе определение ЦВД и давления “заклинивания” ЛА (ДЗЛА)

ЭКГ

- Признаки инфаркта миокарда
- Признаки гипертрофии ЛЖ
- Признаки нарушения ритма сердца
- Признаки перегрузки предсердий
- Признаки нарушений проводимости

ЭКГ



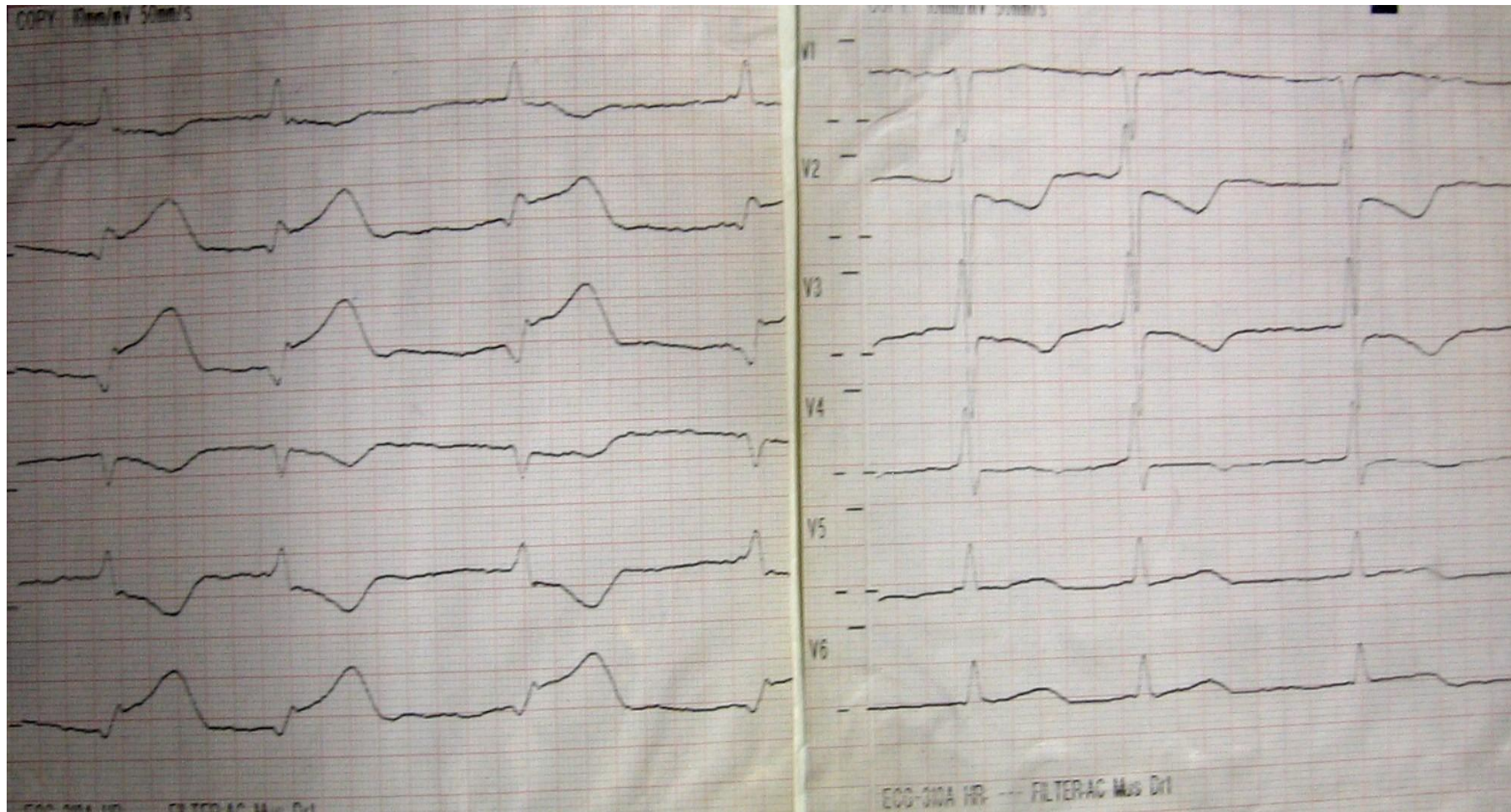

Признаки интерстициального отека легких



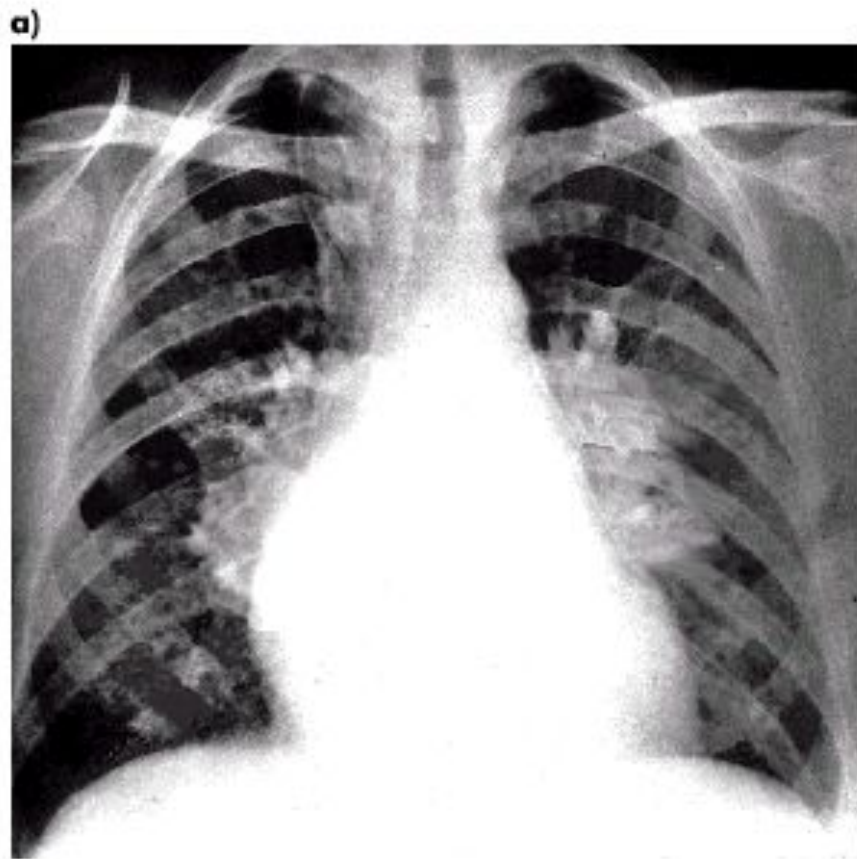

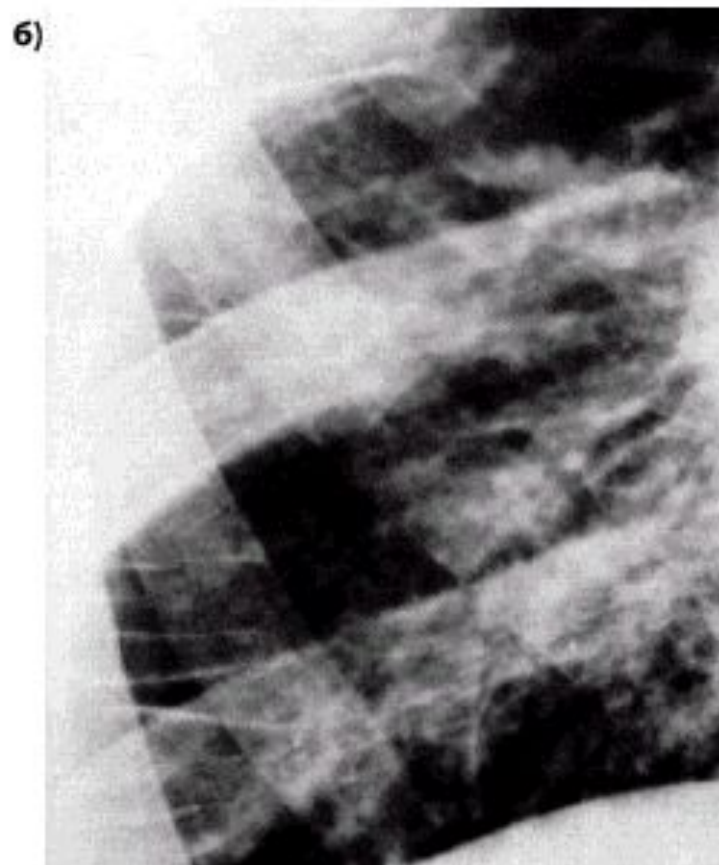

Эхокардиография



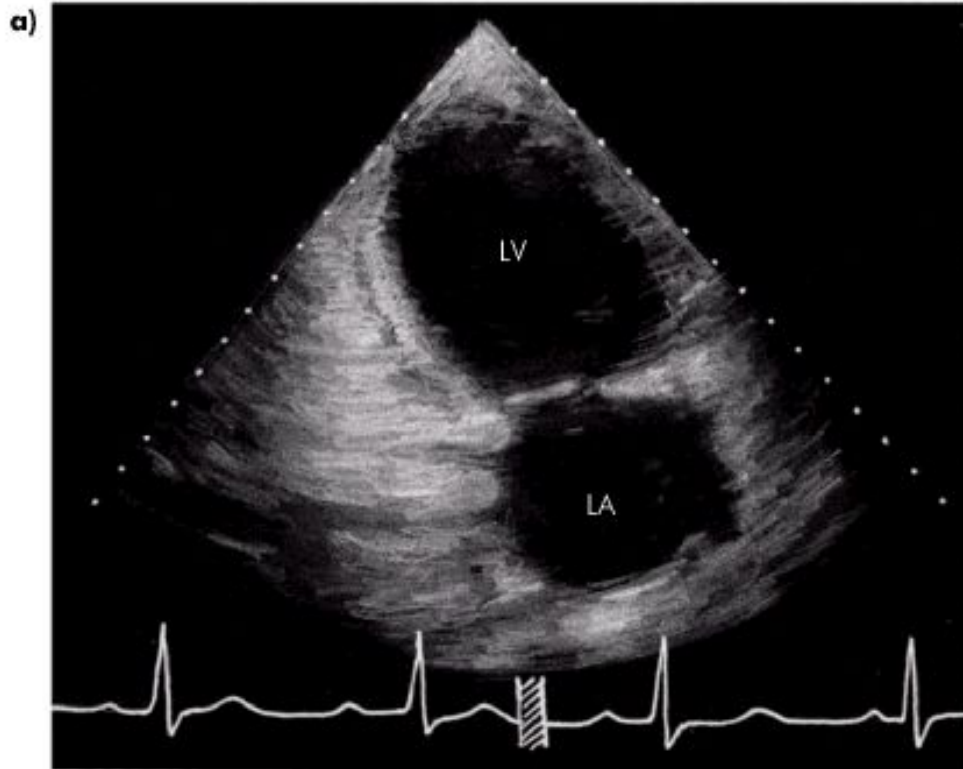

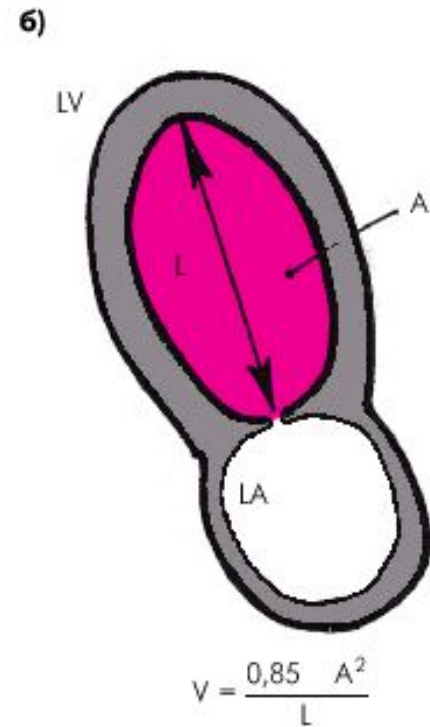

ЭХО кардиография



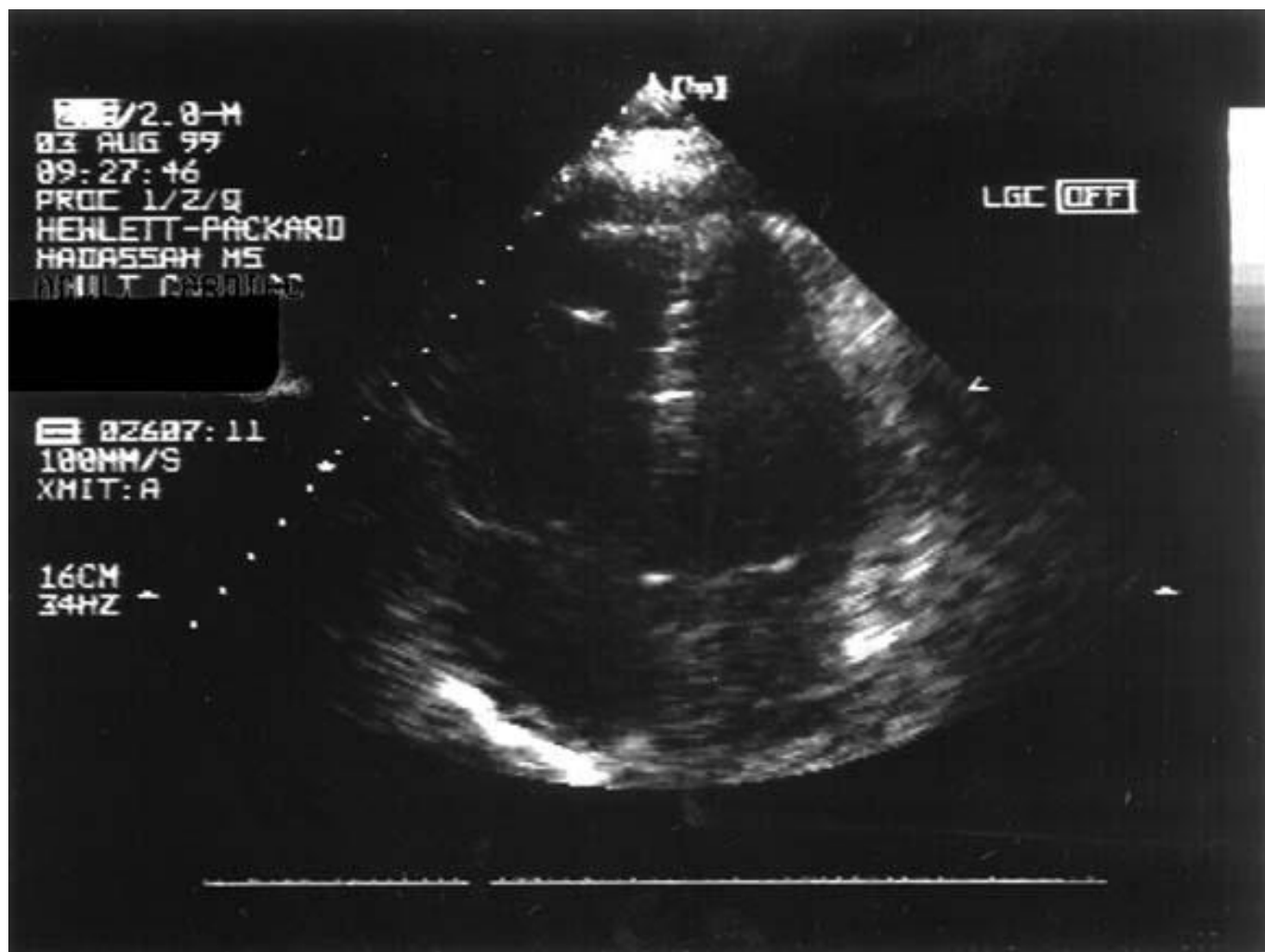

Дилатация правого предсердия и правого желудочка

Гемодинамический мониторинг

Всем больным ИМ, у которых выявляется острая сердечная недостаточность, показано определение и оценка в динамике, по меньшей мере, пяти гемодинамических показателей:

- сердечного индекса (СИ);
- фракции выброса ЛЖ (ФВ);
- центрального венозного давления (ЦВД) — давления в ПП;
- давления заклинивания легочной артерии (ДЗЛА);
- артериального давления (АД).

Диагностика нарушений гемодинамики при острой правожелудочковой недостаточности

- **ЭКГ**
- **Рентгенография органов грудной клетки**
- **Измерение центрального венозного давления**
- **ЭХО-КГ**
- **Компьютерная томография**
- **Сцинтиграфия легких**
- **Ангиопульмонография**

ТЭЛА : ЭКГ



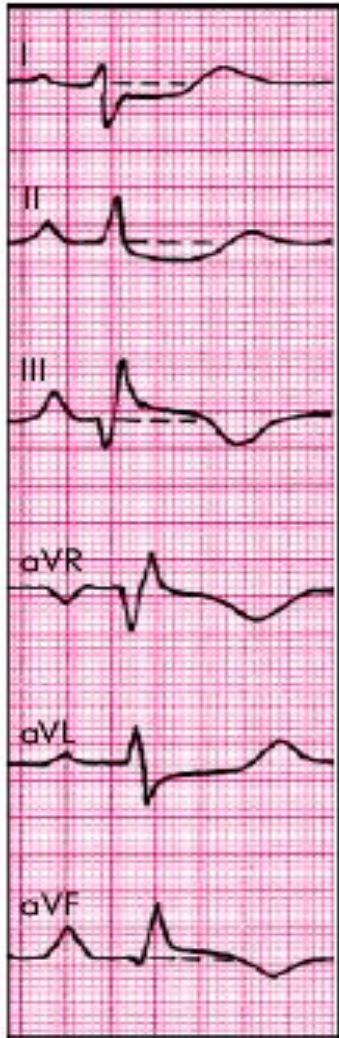

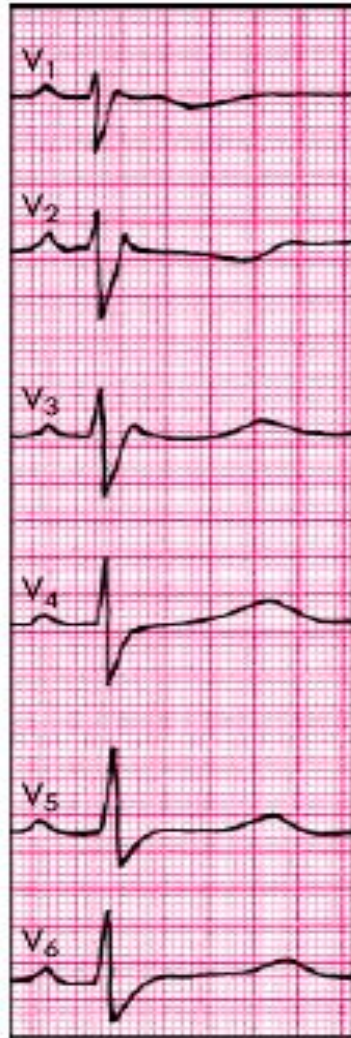

- Тип ЭКГ - **SI - QIII**;
- Глубокие S V5 и V6;
- P III, aVF **высокий**, заострен.

ЭКГ

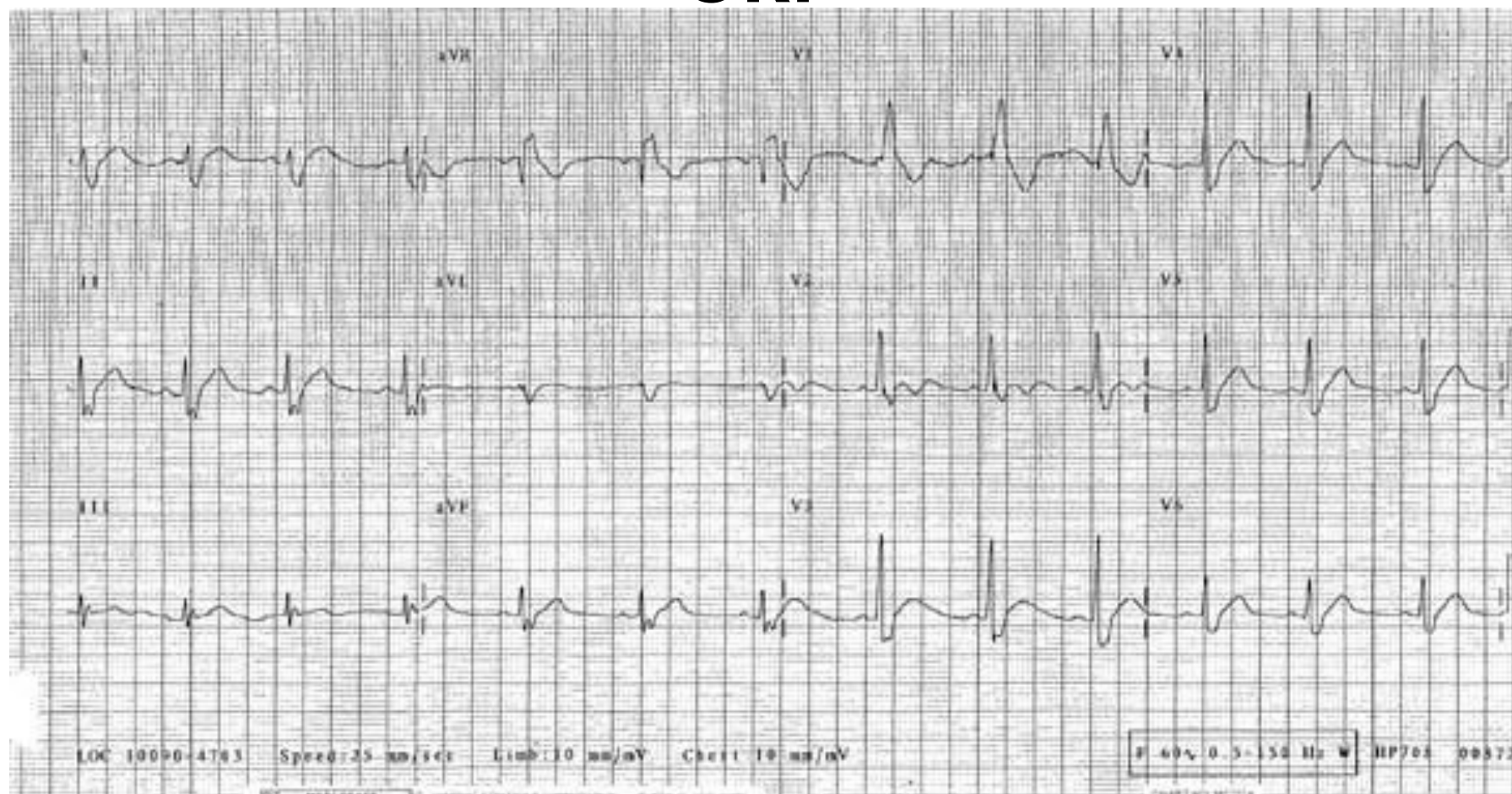

Блокада правой ножки пучка Гиса

ЭХО-КГ позволяет выявить:

- Повышение давления в легочной артерии (80%)
- Перегрузку правых отделов сердца (40%)
- Тромб в правых отделах сердца (<10%)
- Типичными ЭХОКГ признаками субмассивной ТЭЛА являются:
 - расширение и гипокинез ПЖ;
 - изменение отношения объемов ПЖ и ЛЖ, обусловленное
выбуханием межжелудочковой перегородки в ЛЖ;
 - расширение проксимальной части легочной артерии;
 - увеличения скорости трикуспидальной регургитации;
 - расширение нижней полой вены и ее коллабирование на вдохе менее, чем на 50%.

**Определение КДР правого желудочка в
норме (а) и при дилатации правого
желудочка (б). Измерения проводят в конце
диастолы, соответствующем зубцу R ЭКГ**



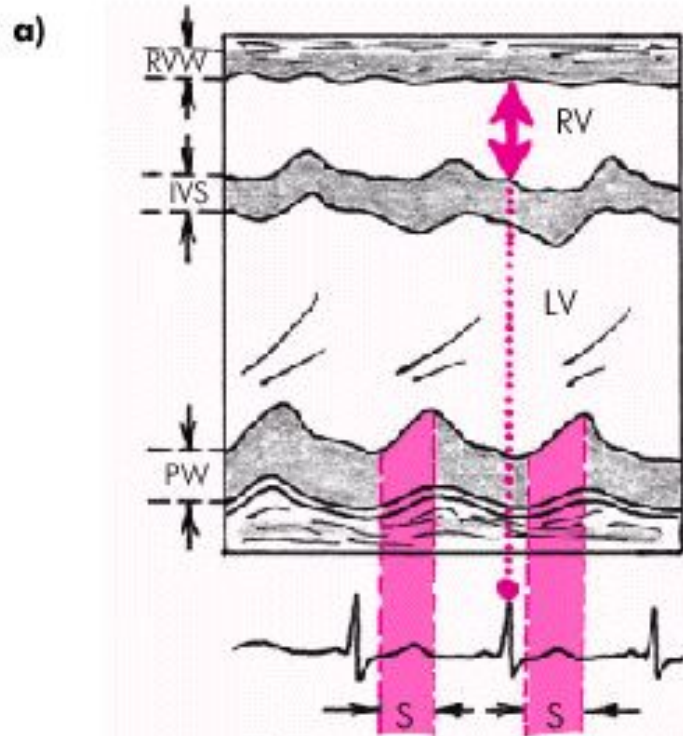

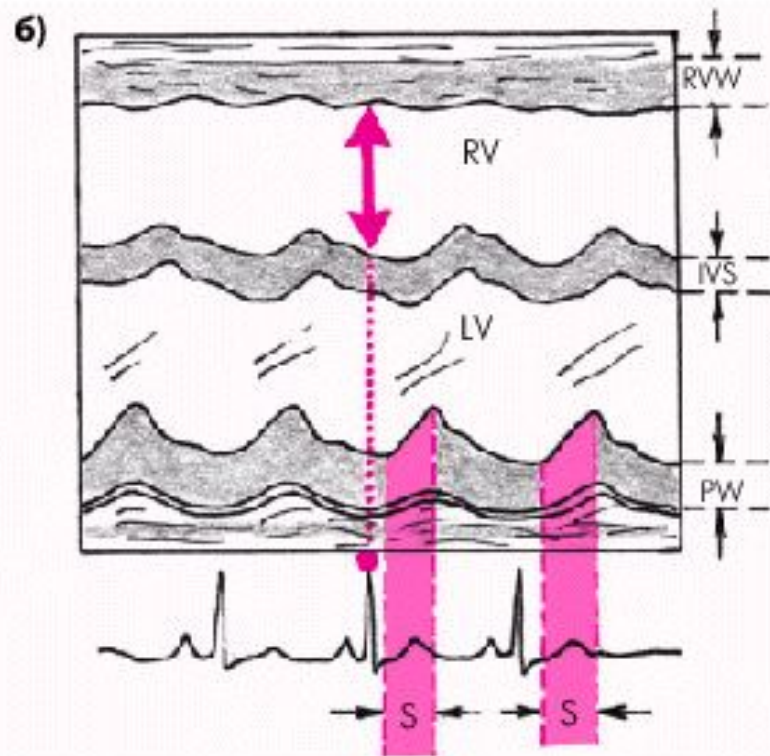

ЭхоКГ в норме (а) и при выраженной дилатации правого желудочка (б).

Отмечается изменение нормального соотношения размеров ЛЖ и ПЖ, утолщение передней стенки ПЖ и МЖП, а также парадоксальное движение МЖП в сторону левого желудочка (отмечено стрелкой)



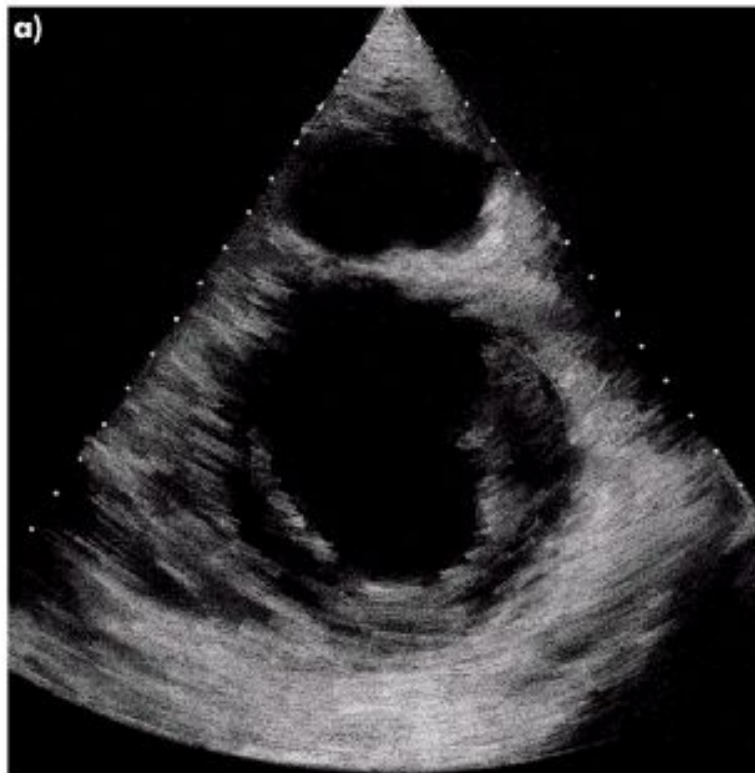

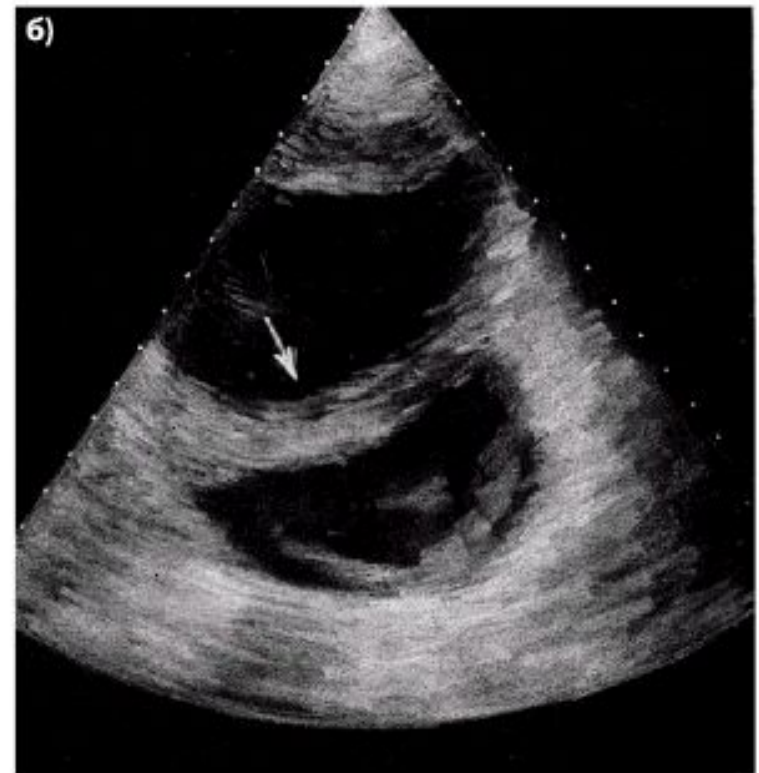

ЭХО кардиография

Визуализация тромба в правом предсердии
при чреспищеводной ЭХО-КГ



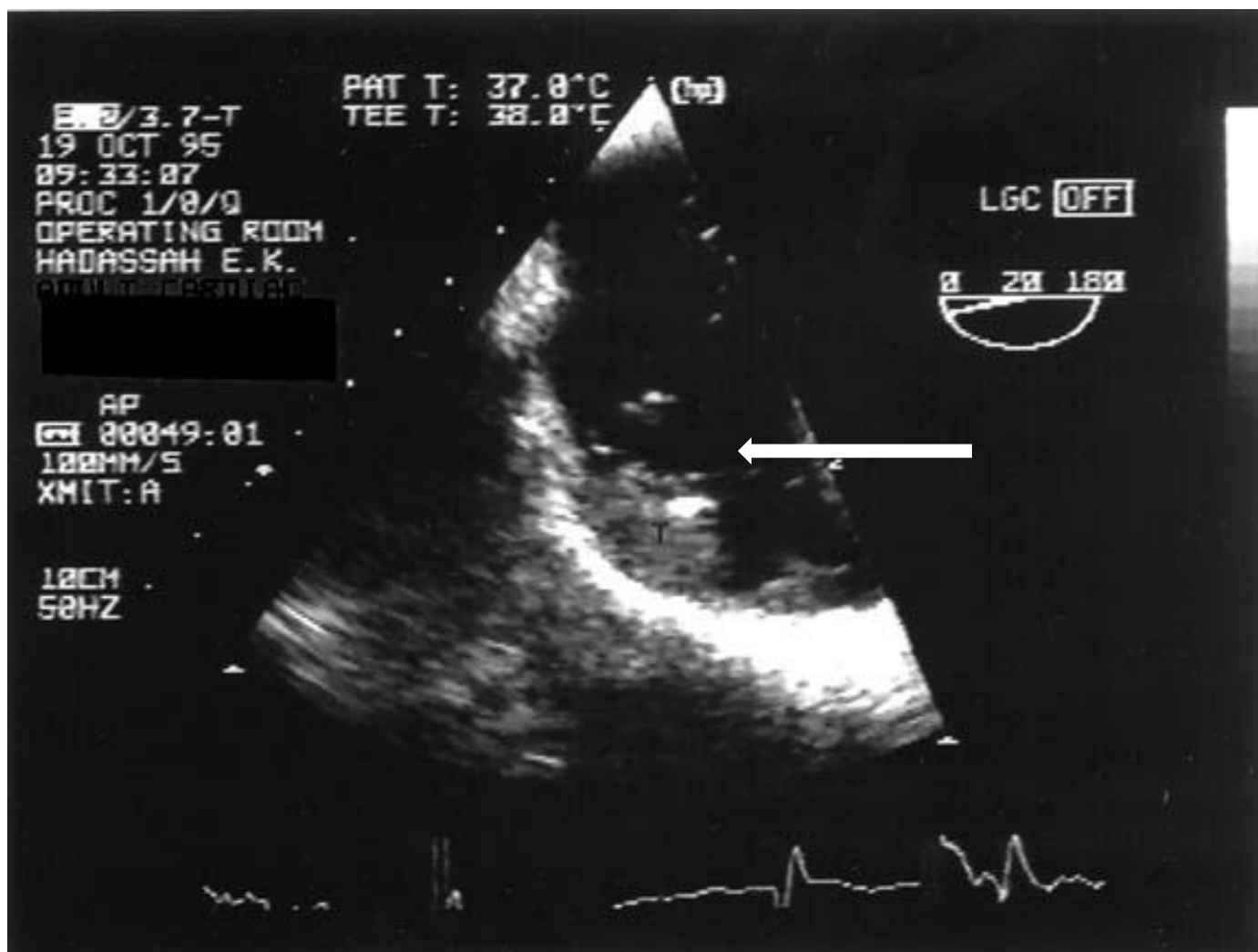

ЭХО кардиография

Дилатация правого желудочка



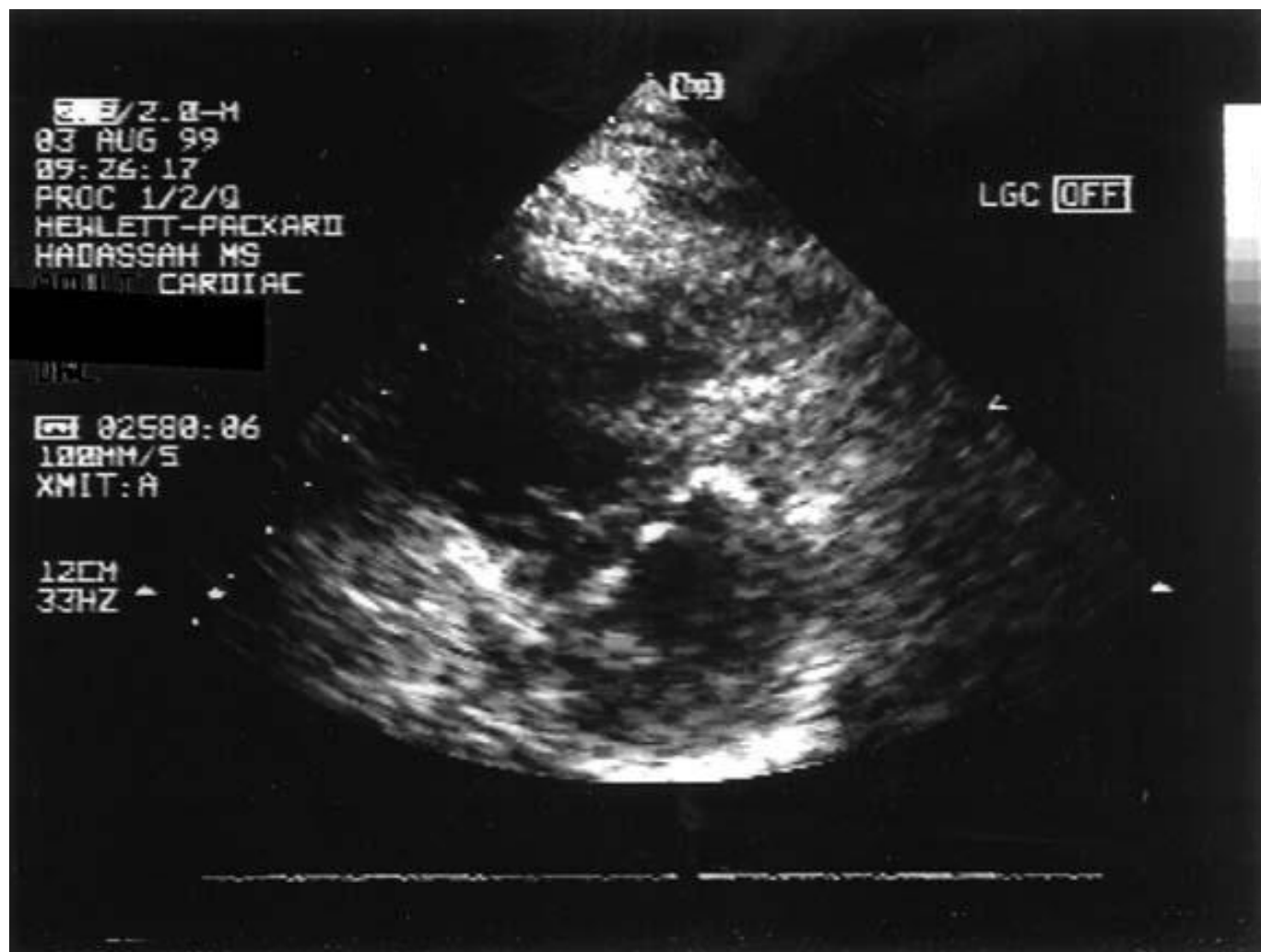

Компьютерная томография при диагностике ТЭЛА позволяет ВЫЯВИТЬ:

- ***Прямые признаки тромбоза в просвете сосуда:*** дефект наполнения, локальное расширение, симптом «ампутации»
- ***Косвенные признаки:*** аваскулярные зоны легочной ткани (***симптом Вестермарка***), дисковидные ателектазы, плевральный выпот, инфаркт легкого

Компьютерная томография



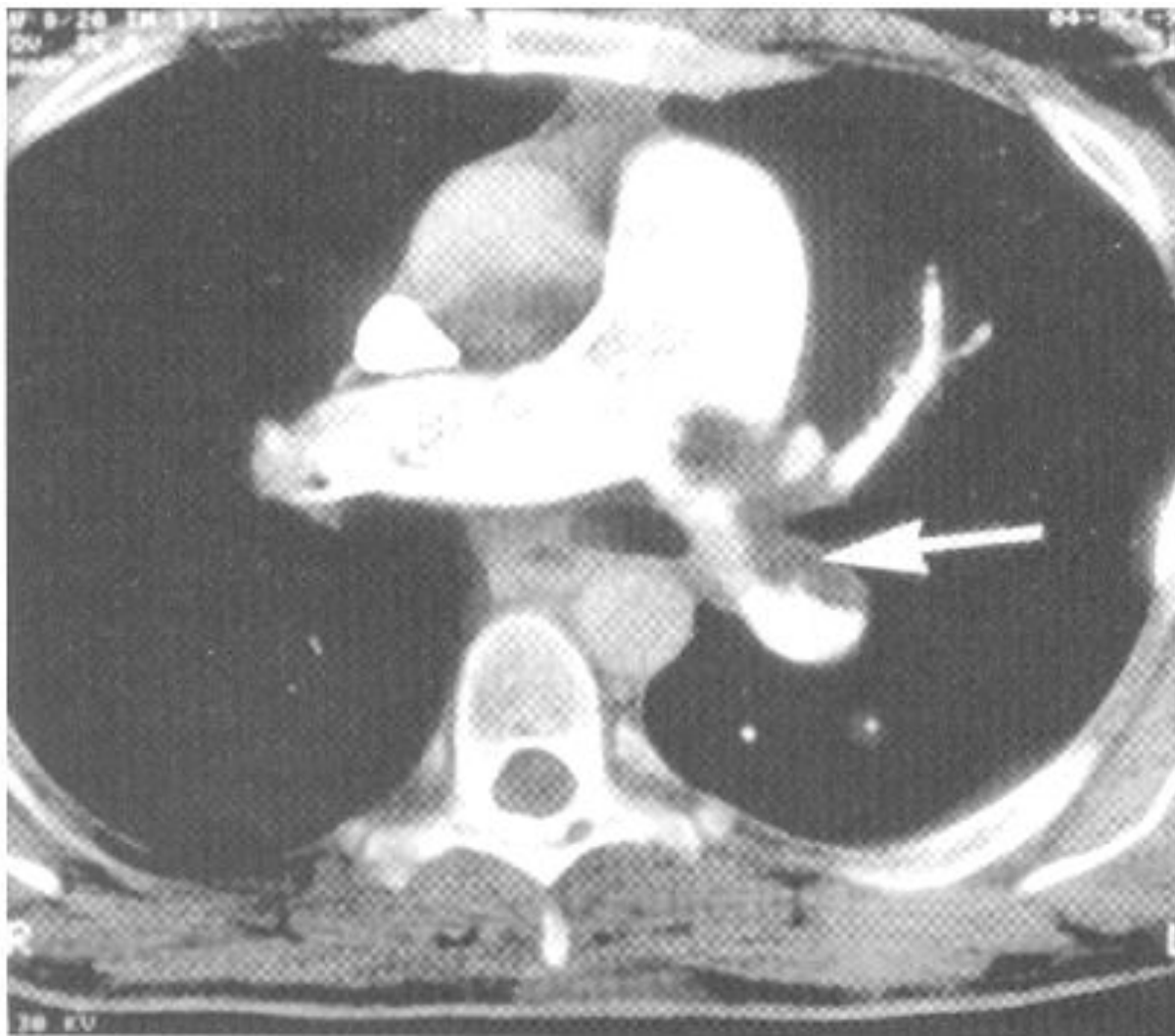

Тромб в
левой
легочной
артерии

Компьютерная томография

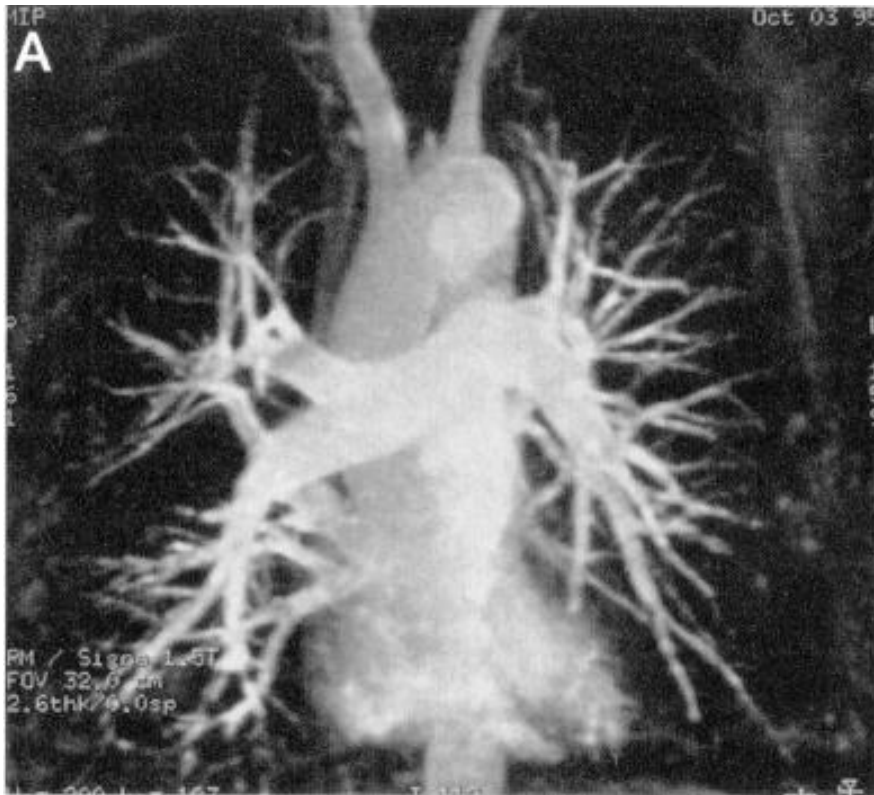

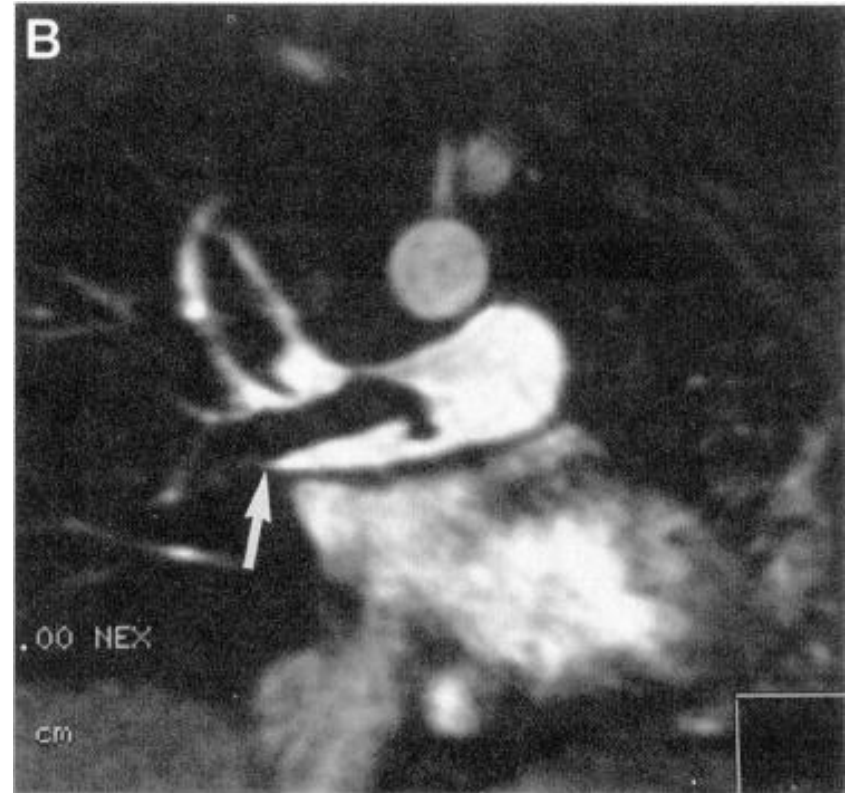

А - норма; В - дефект наполнения ("ампутация" сосуда)

Сцинтиграфия легких

- Информативность возрастает при сопоставлении с данными рентгенографии
- Высокая вероятность ТЭЛА – это сегментарное отсутствие кровотока в легких+отсутствие изменений на рентгенограмме

Перфузионная сцинтиграфия легких



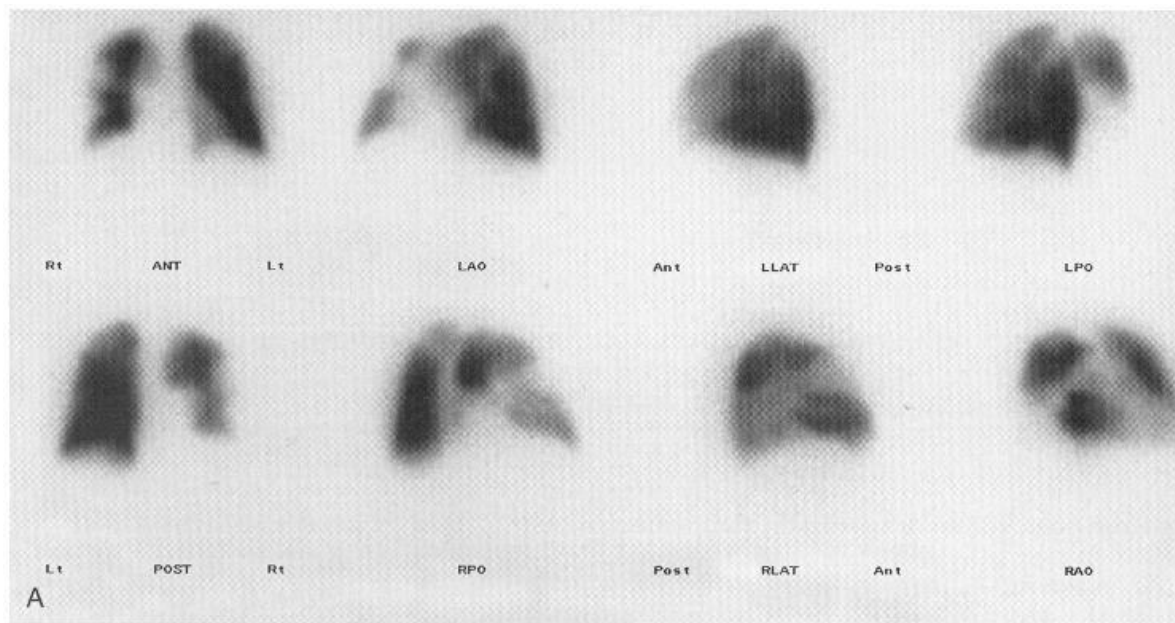

Рецидивирующая
ТЭЛА



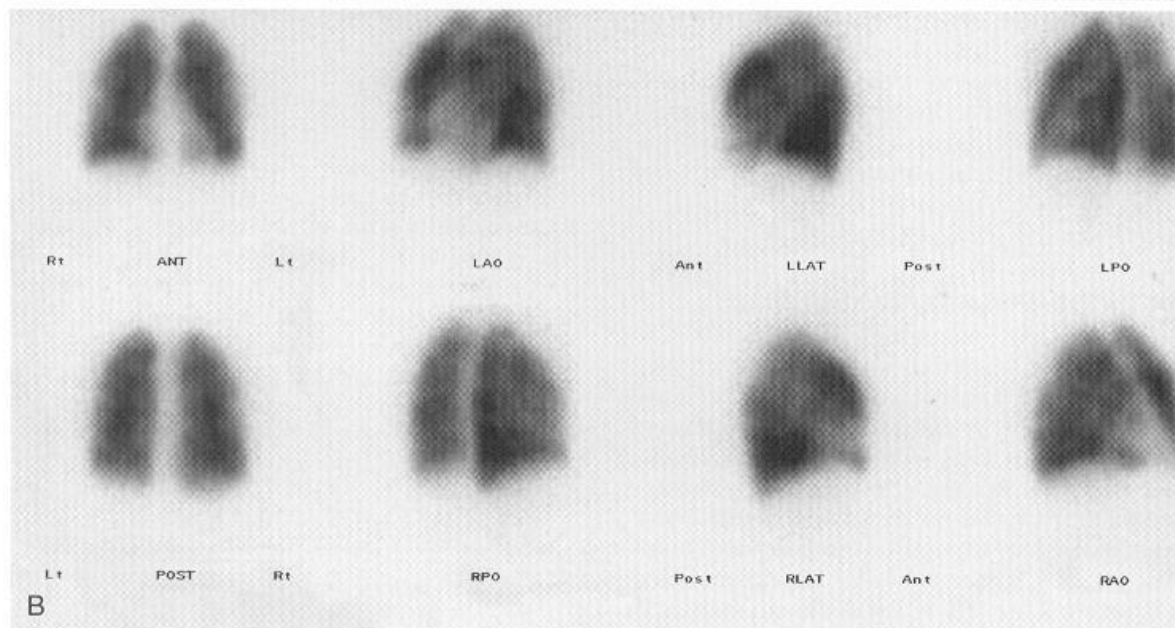

Норма

Показания к проведению ангиопульмонографии

- Неопределенные данные сцинтиграфии легких и отсутствие признаков флеботромбоза по результатам УЗДГ
- Рецидивирующая ТЭЛА
- Решение вопроса о проведении тромбоэмболектомии у больных с острым легочным сердцем и/или кардиогенным шоком

ХИРУРГИЧЕСКАЯ ПРОФИЛАКТИКА ТРОМБОЭМБОЛИИ ЛЕГОЧНОЙ АРТЕРИИ

