Ахалазия пищевода, 3 ст.

- Язва большой кривизны желудка





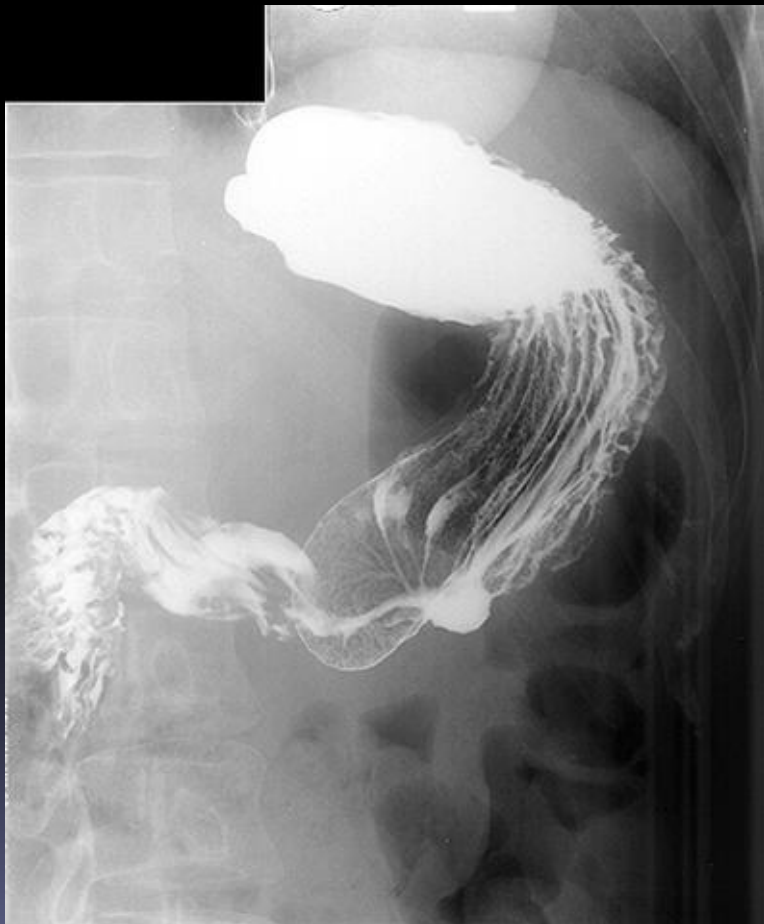

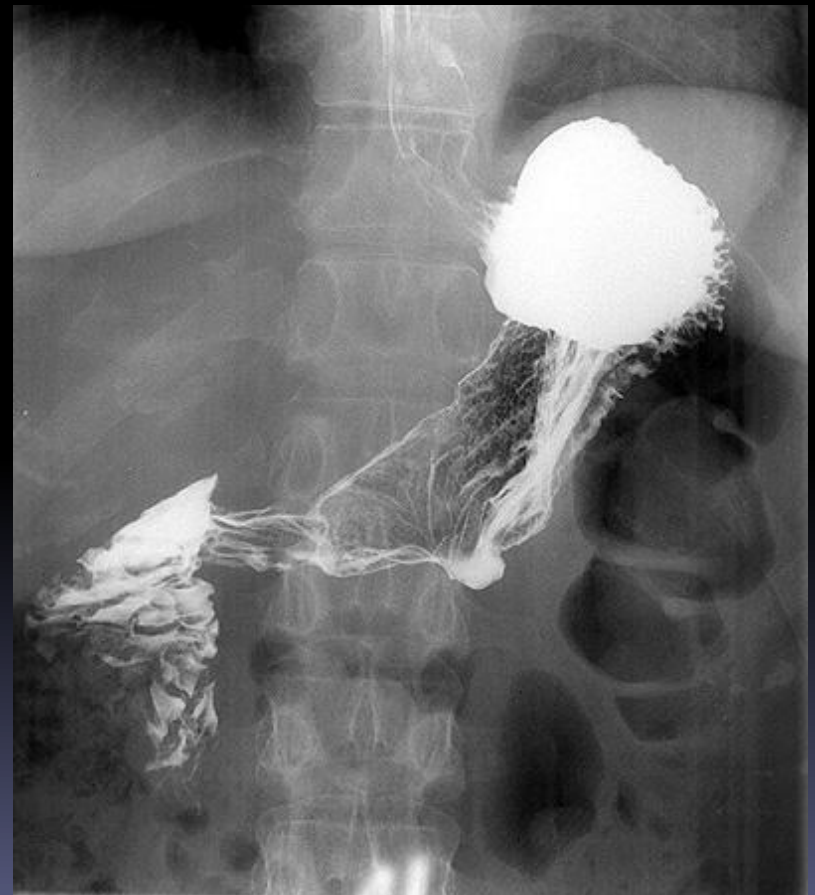

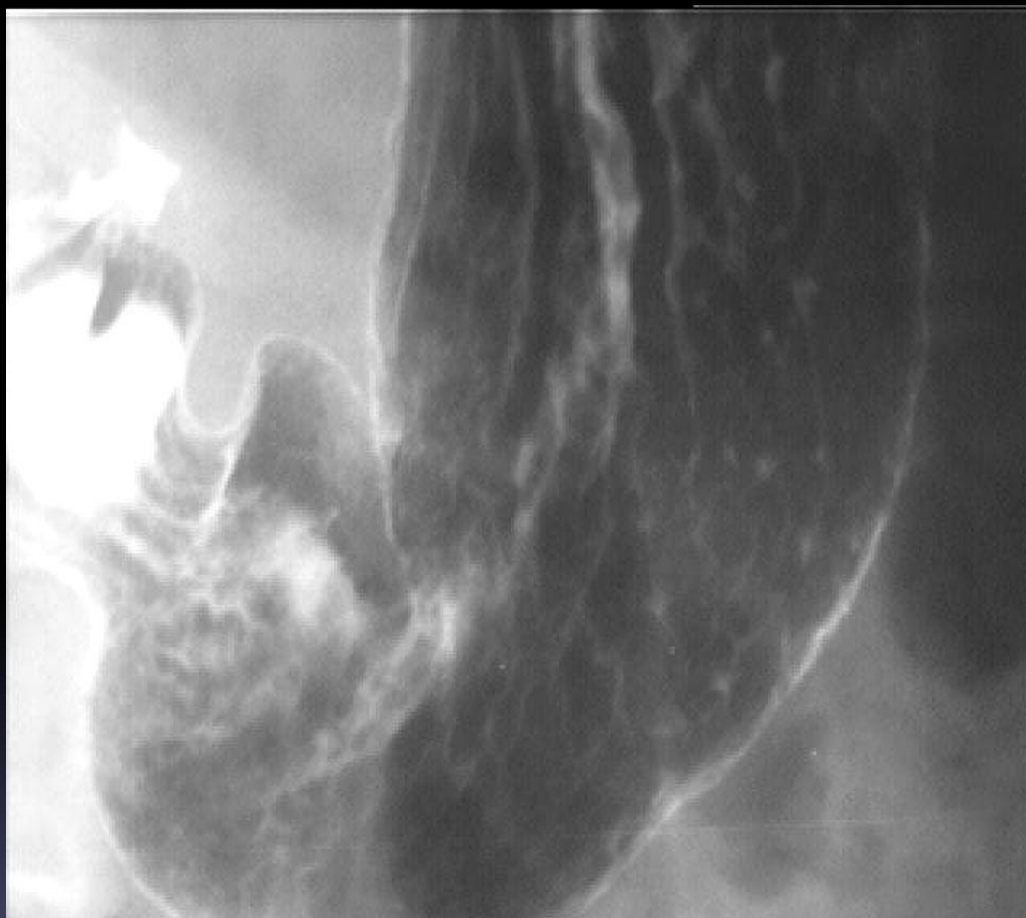

- Диффузный атрофический гастрит.

- **Дивертикул субкардиальной части желудка**



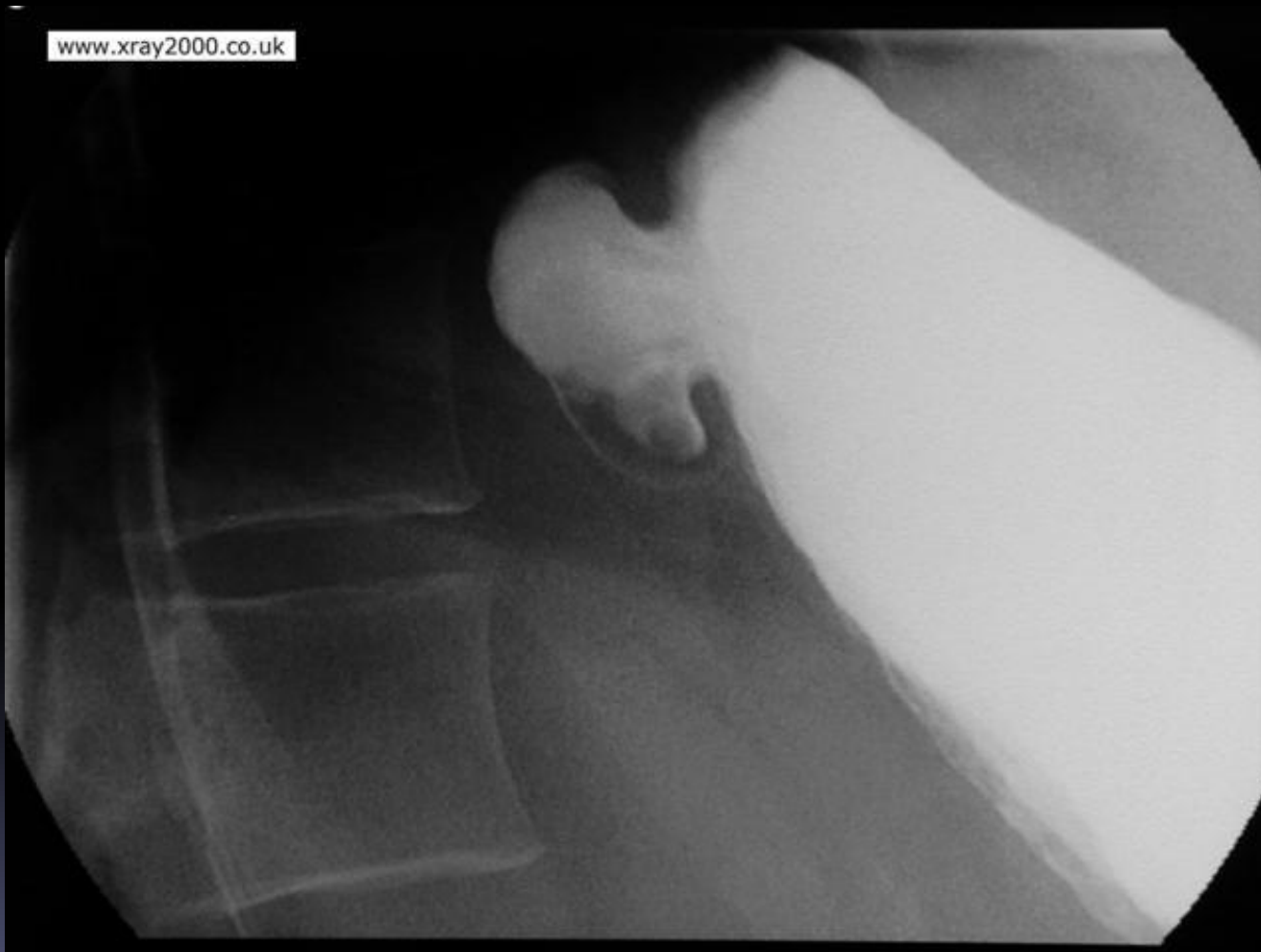

■ Дивертикулез толстой кишки



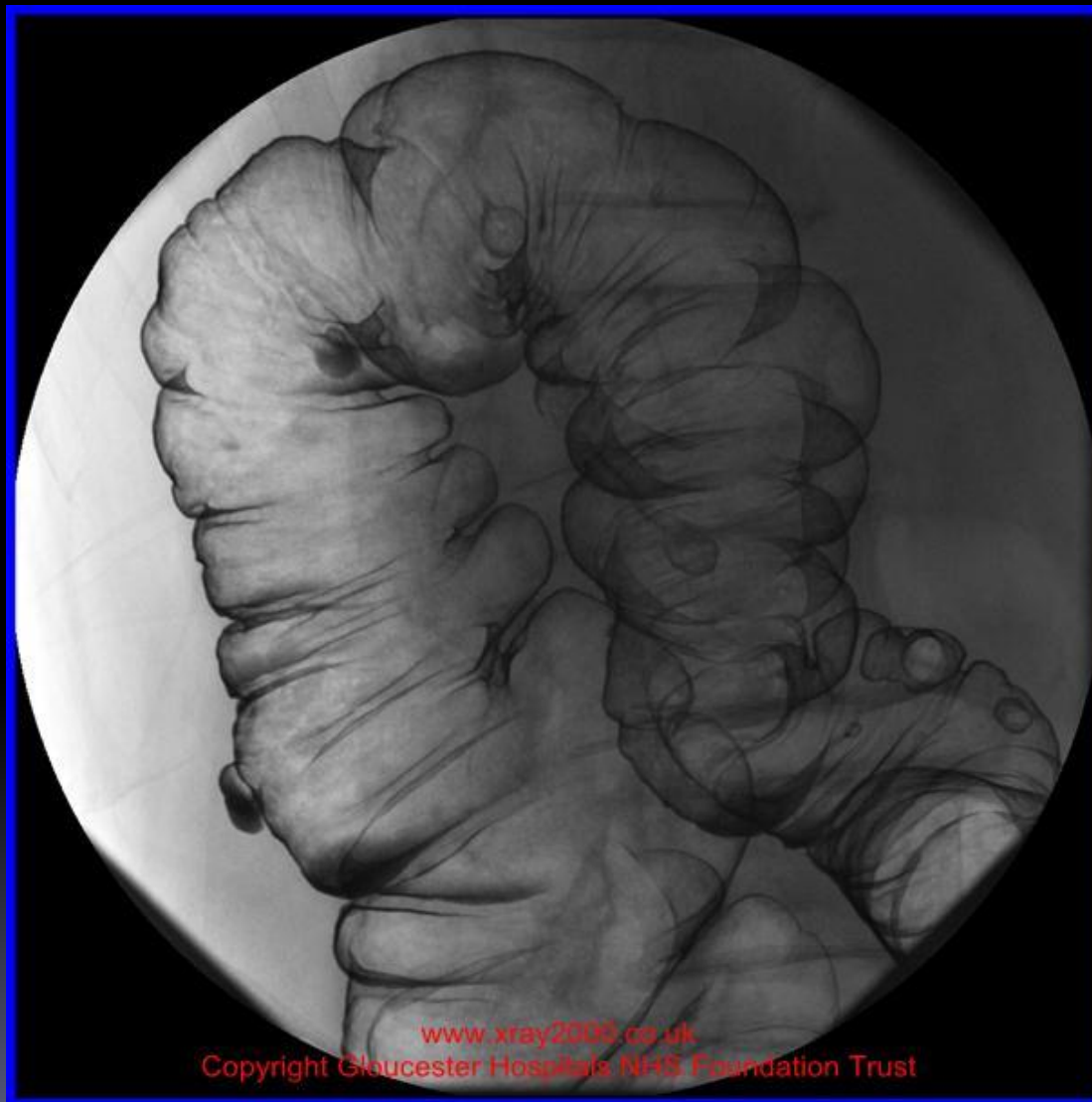

- Пульсионный дивертикул нисходящей части петли 12-перстной кишки



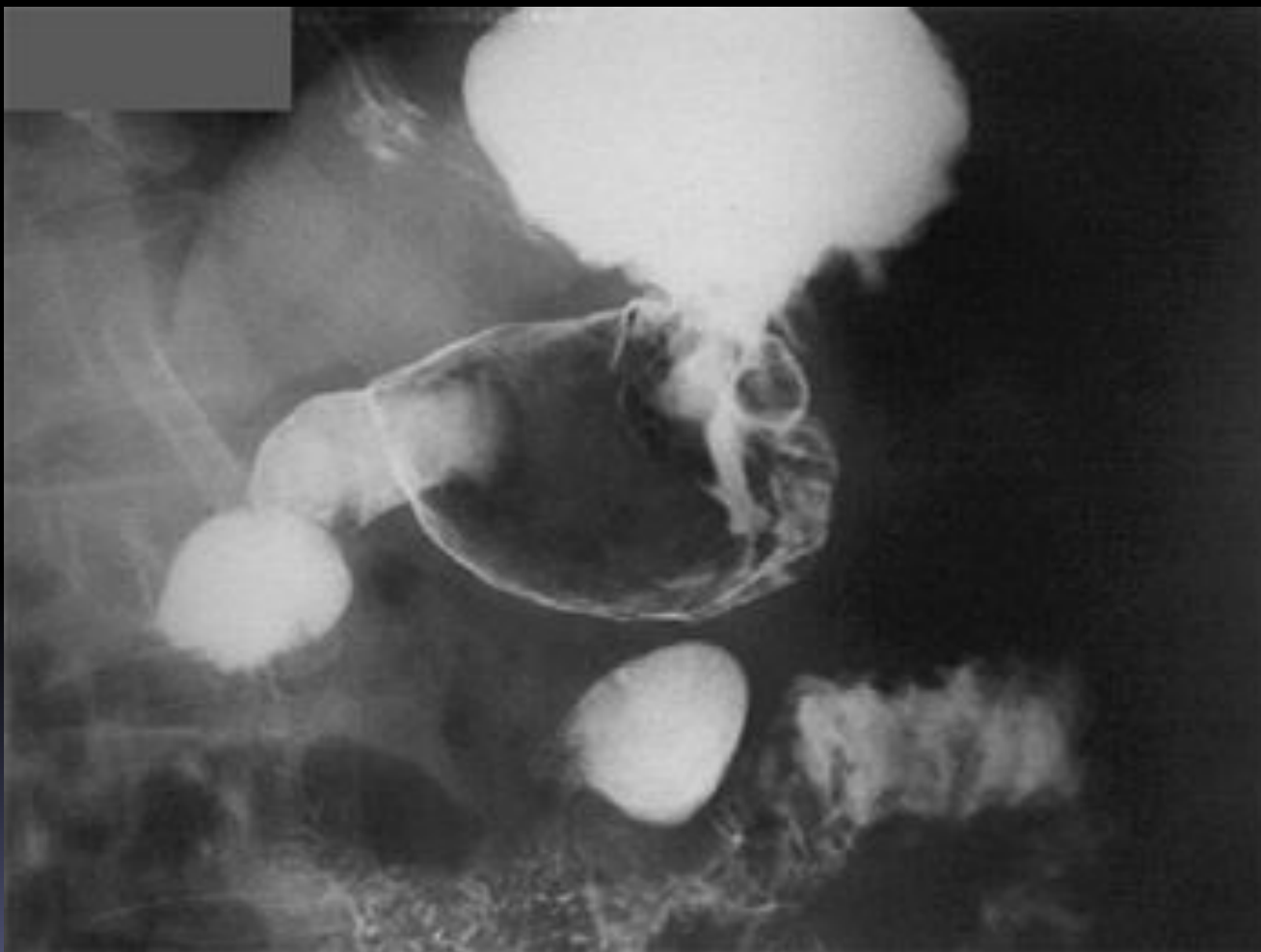

Оперированный желудок (Бильрот-2) с
удовлетворительной функцией анастомоза.



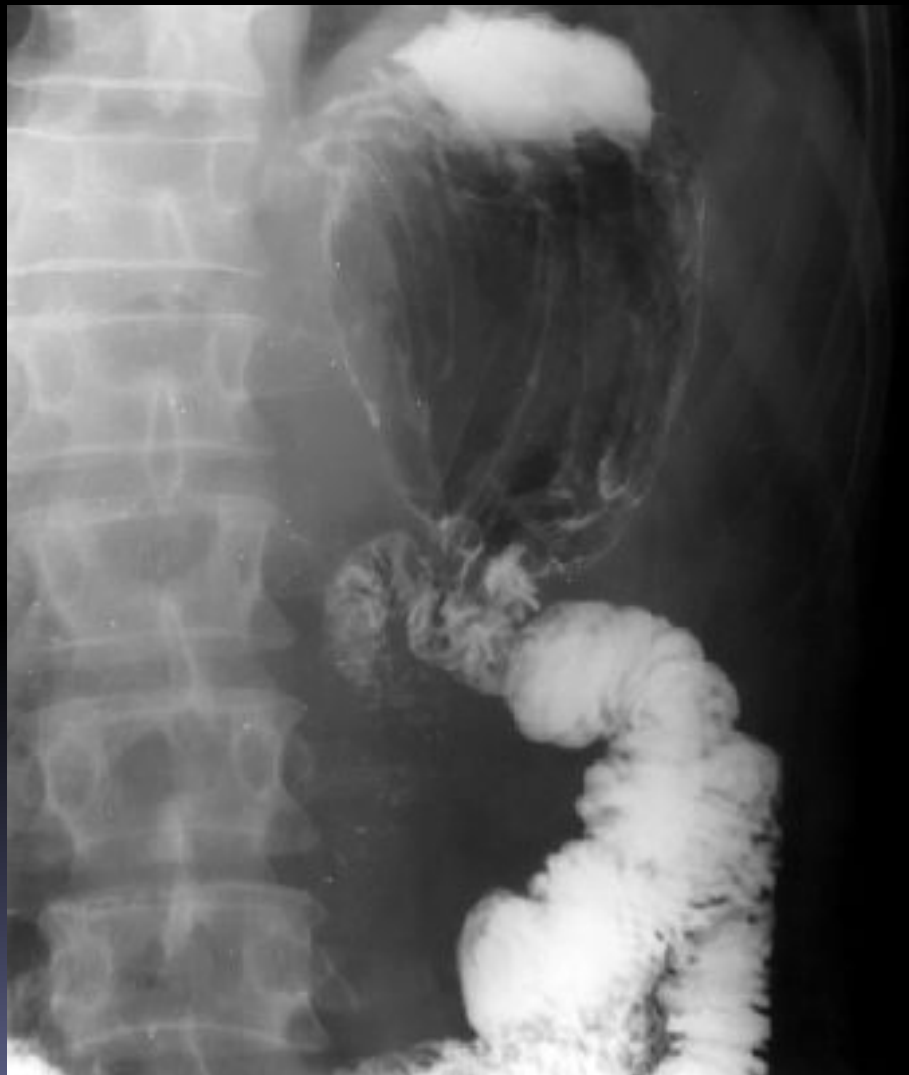

- Дивертикул червеобразного отростка



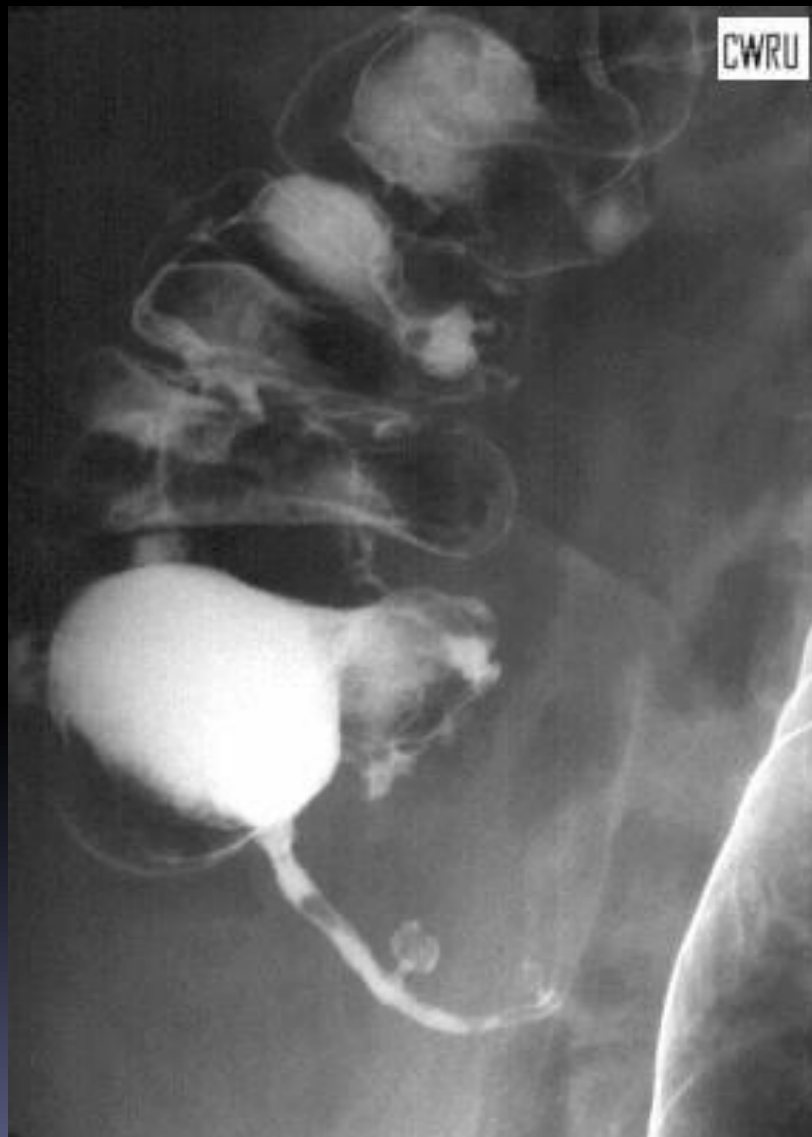

Множественные пульсионные дивертикулы петли 12-перстной кишки



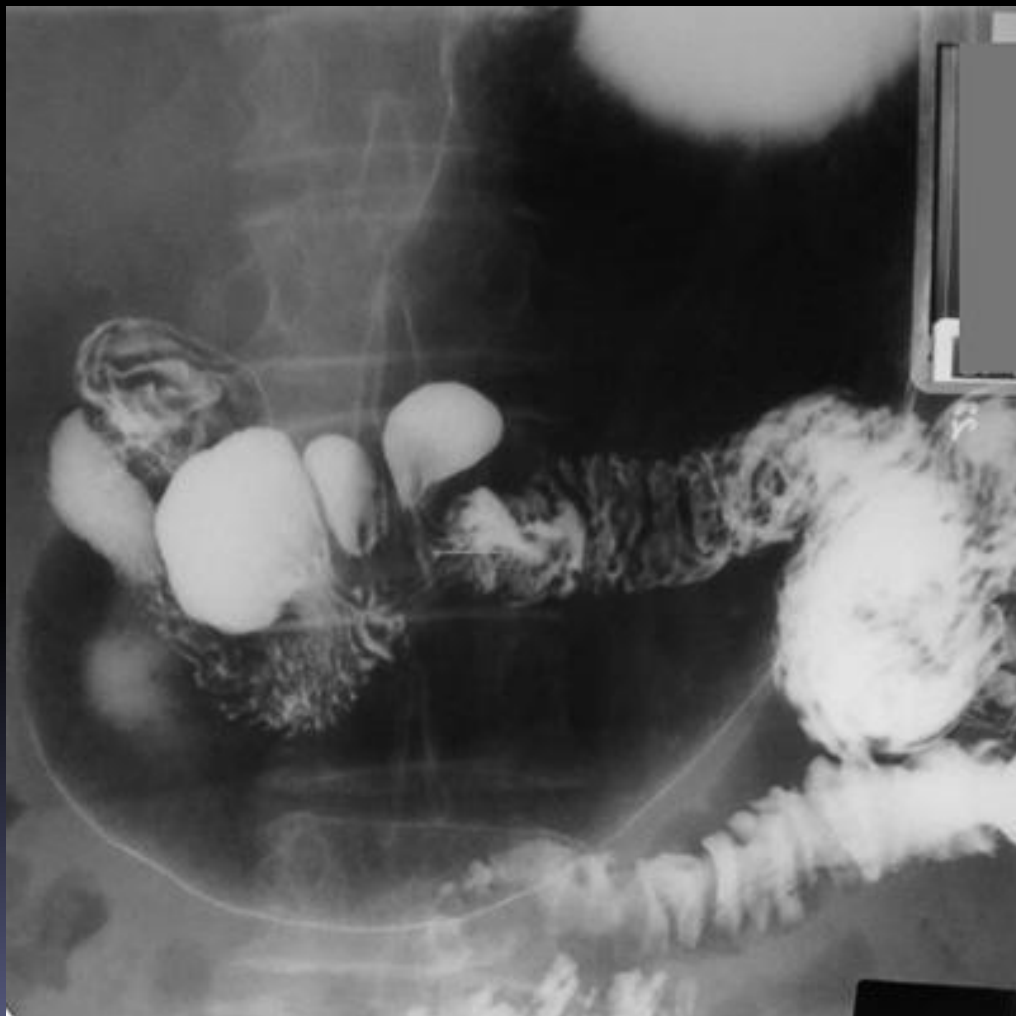

Полипы толстой кишки



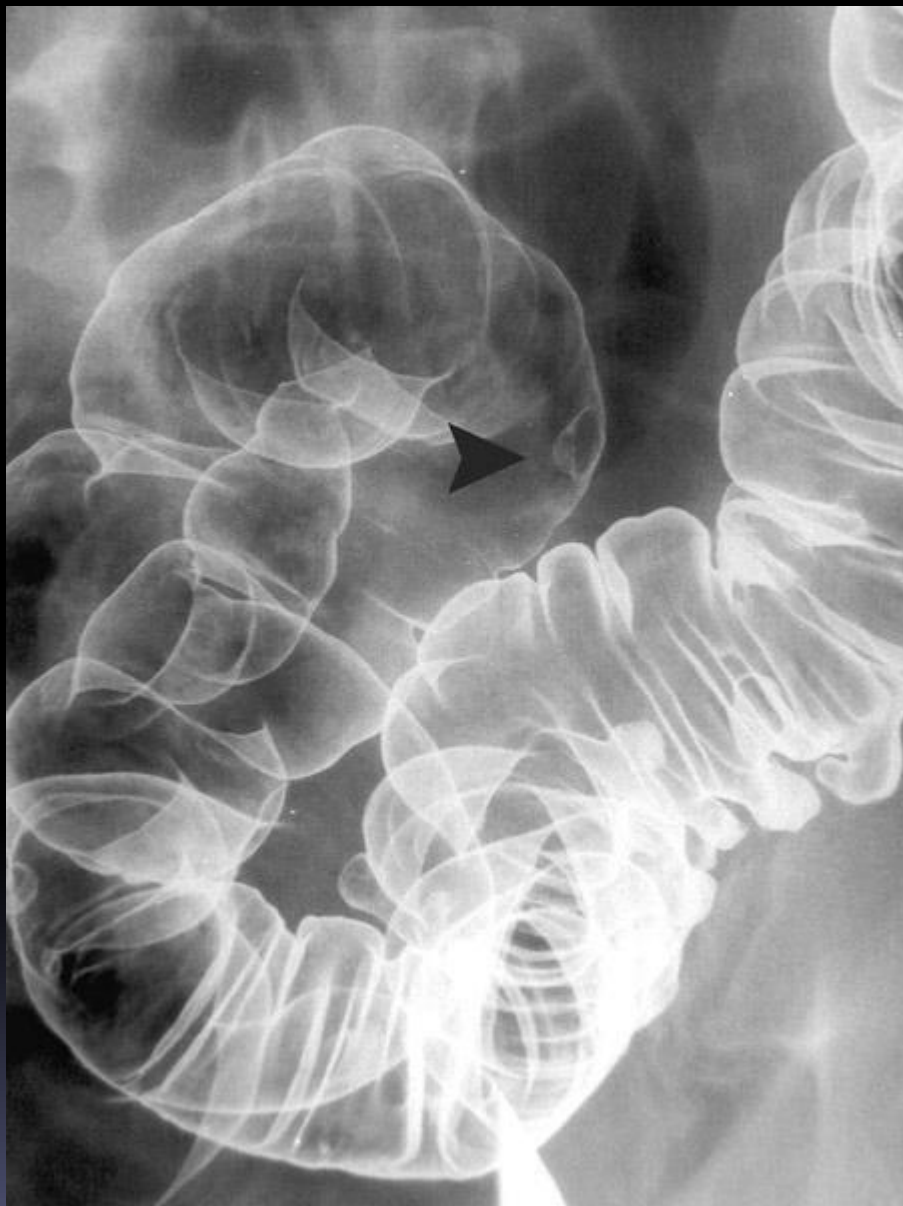

Илеоцекальная инвагинация

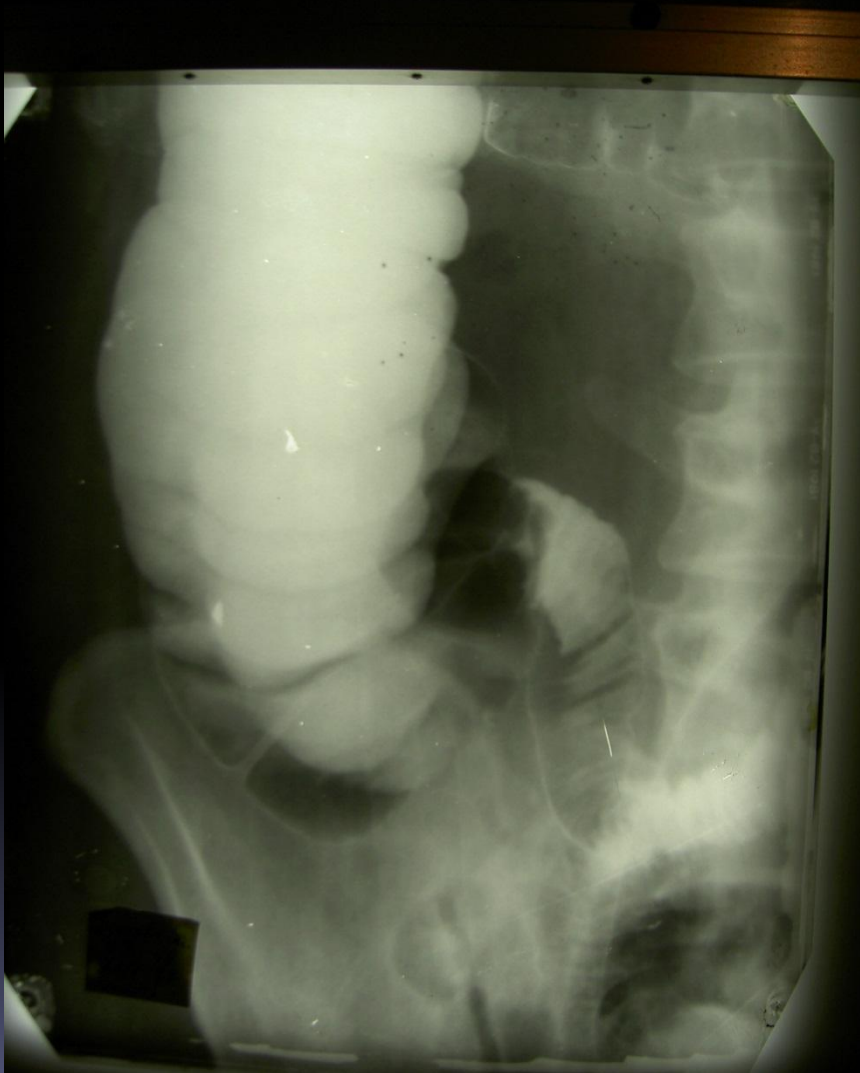

- Округлой формы
дефект наполнения с
четкими контурами в
области
илеоцекального
кланана со
звездчатой формы
депо бария в области
своей вершины



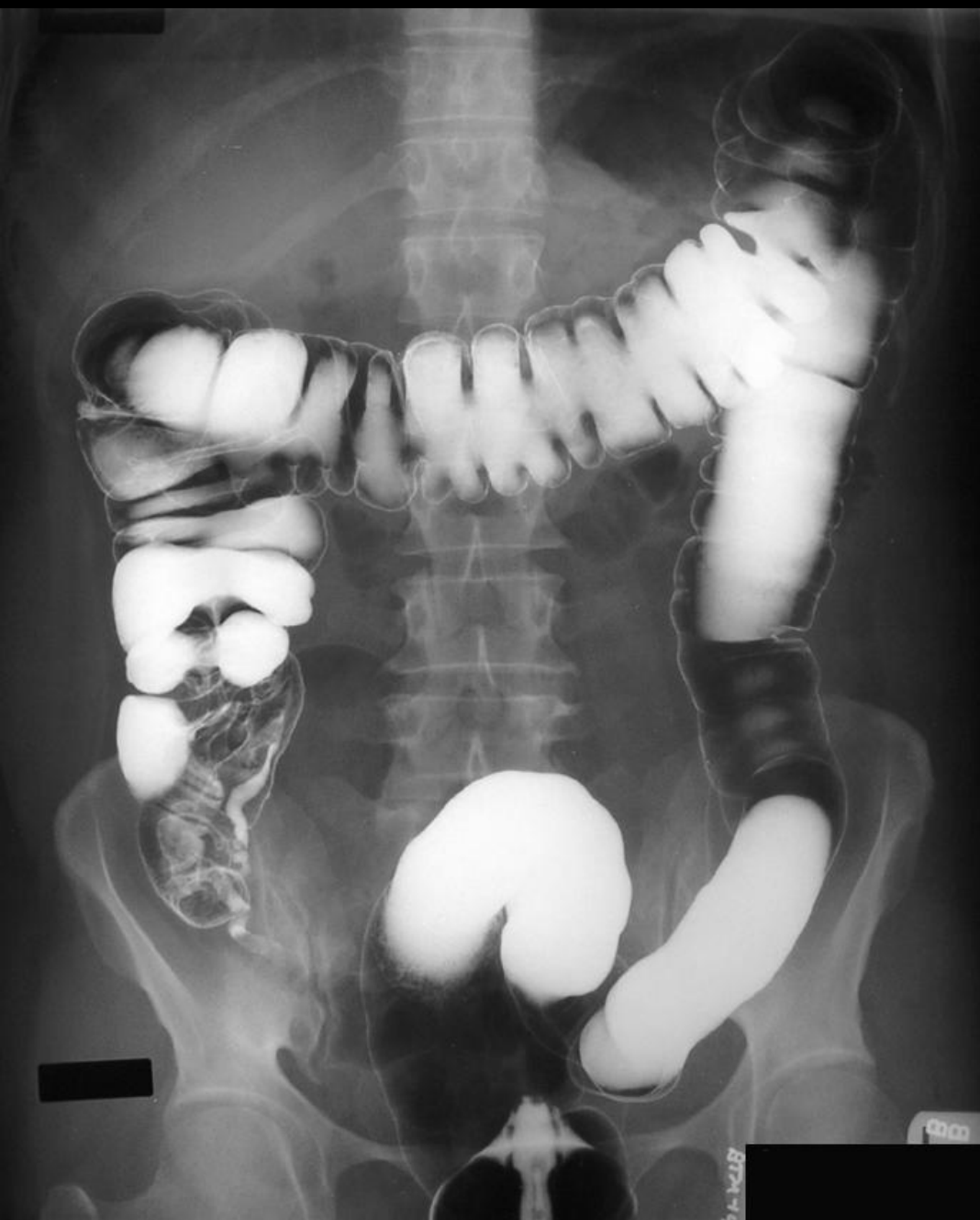

Нормальная
рентгеновская
анатомия

Баугинит

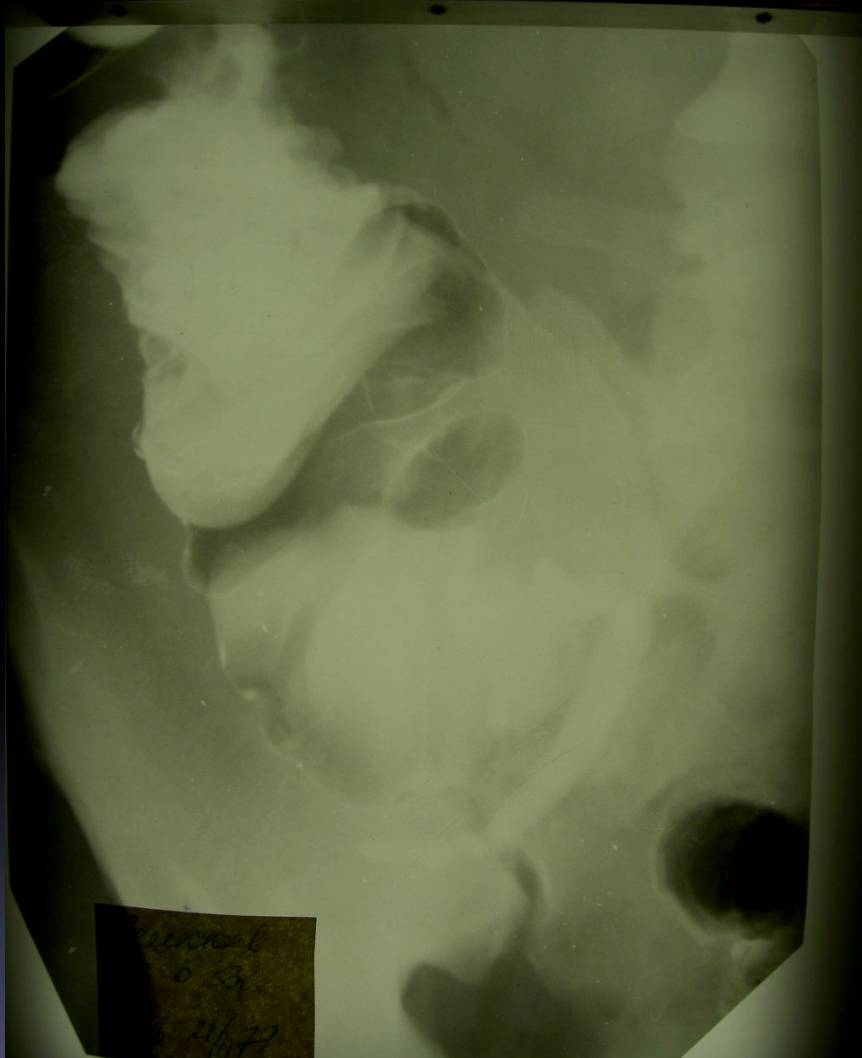

- Циркулярный, треугольной или трапециевидной формы дефект наполнения с широкой стороной на медиальной стенке толстой кишки за счет отека створок илеоцекального клапана и стенки толстой кишки

Аппендицит



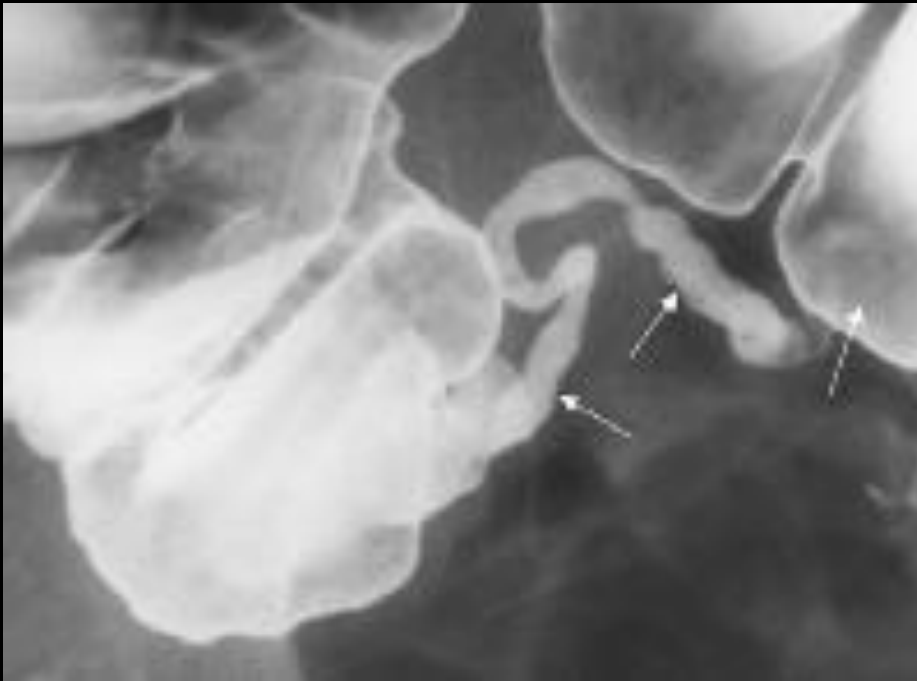

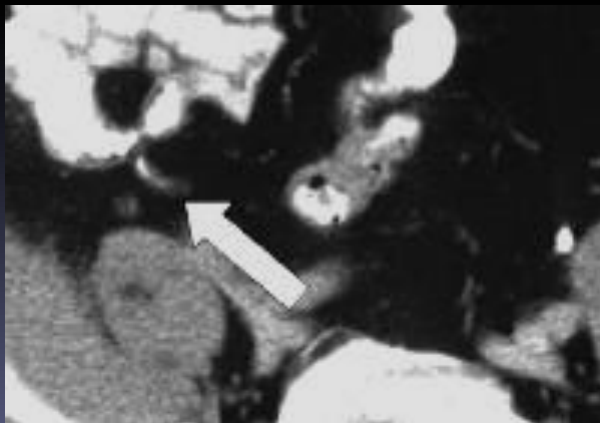

- Неравномерное сужение и расширение просвета
- Неполное контрастирование
- Фиксированная верхушка отростка
- Наличие в просвете содержимого
- Локальная болезненность
- Вторичные проявления в илеоцекальной области и других участках кишки



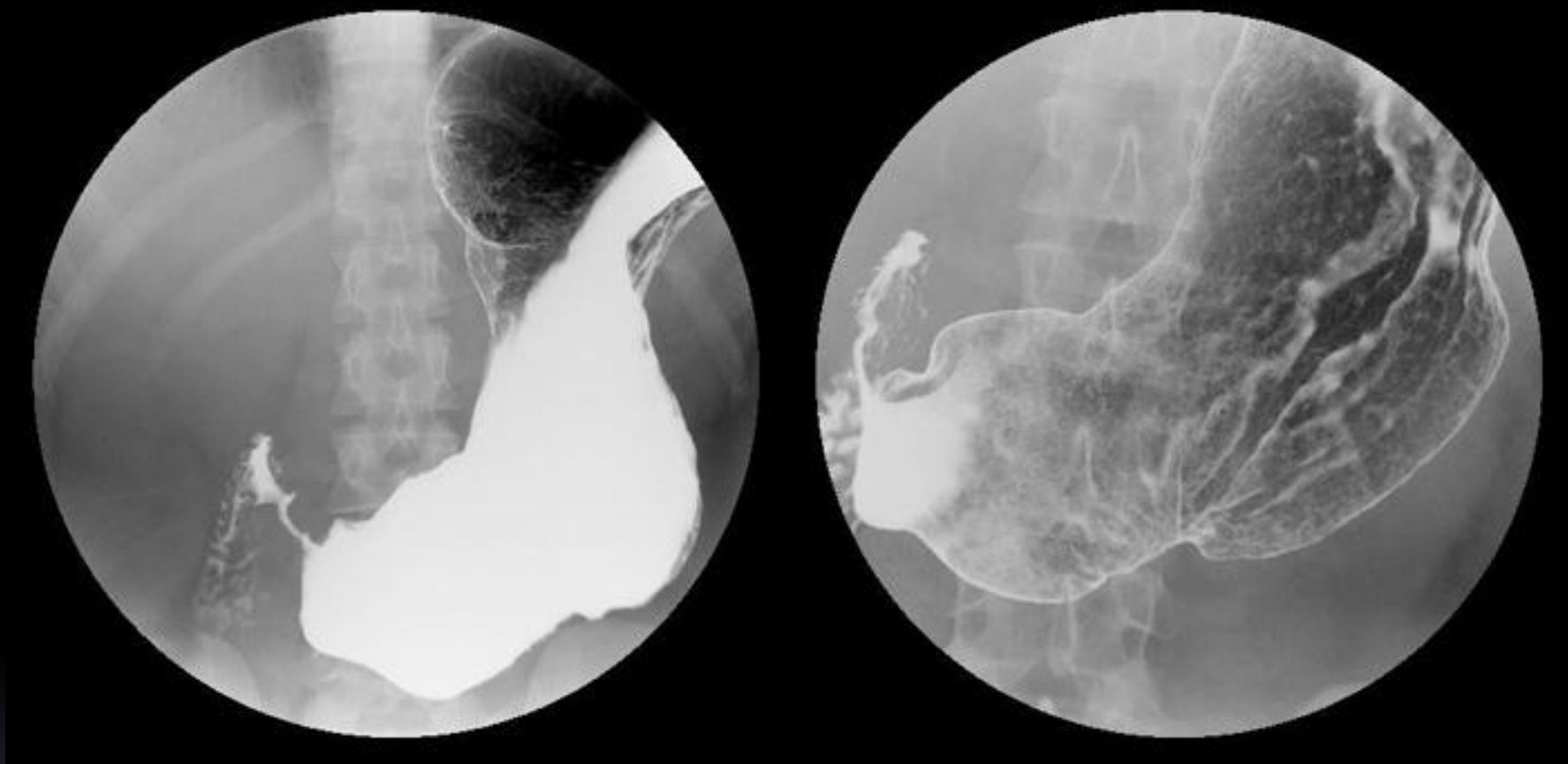

- Болезнь Крона с поражением желудка

Рак толстой кишки



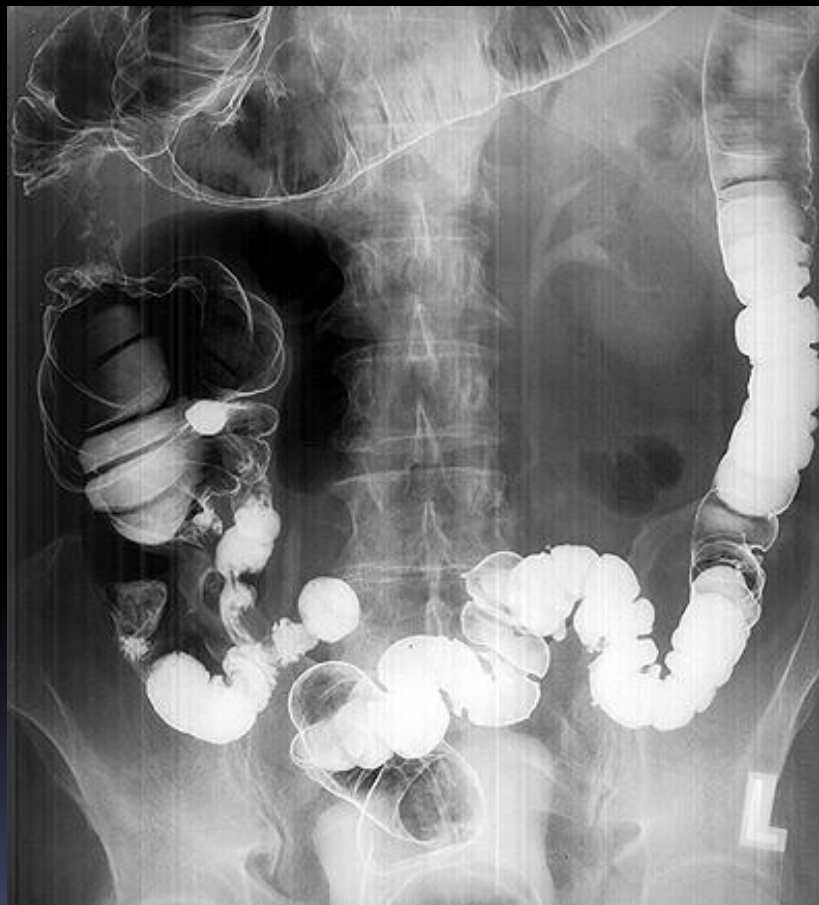

- Неравномерное сужение просвета дистального отдела восходящей кишки с неровными, нечеткими контурами, с признаками выраженной ригидности стенок, с отсутствием складок слизистой – эндофитный рак



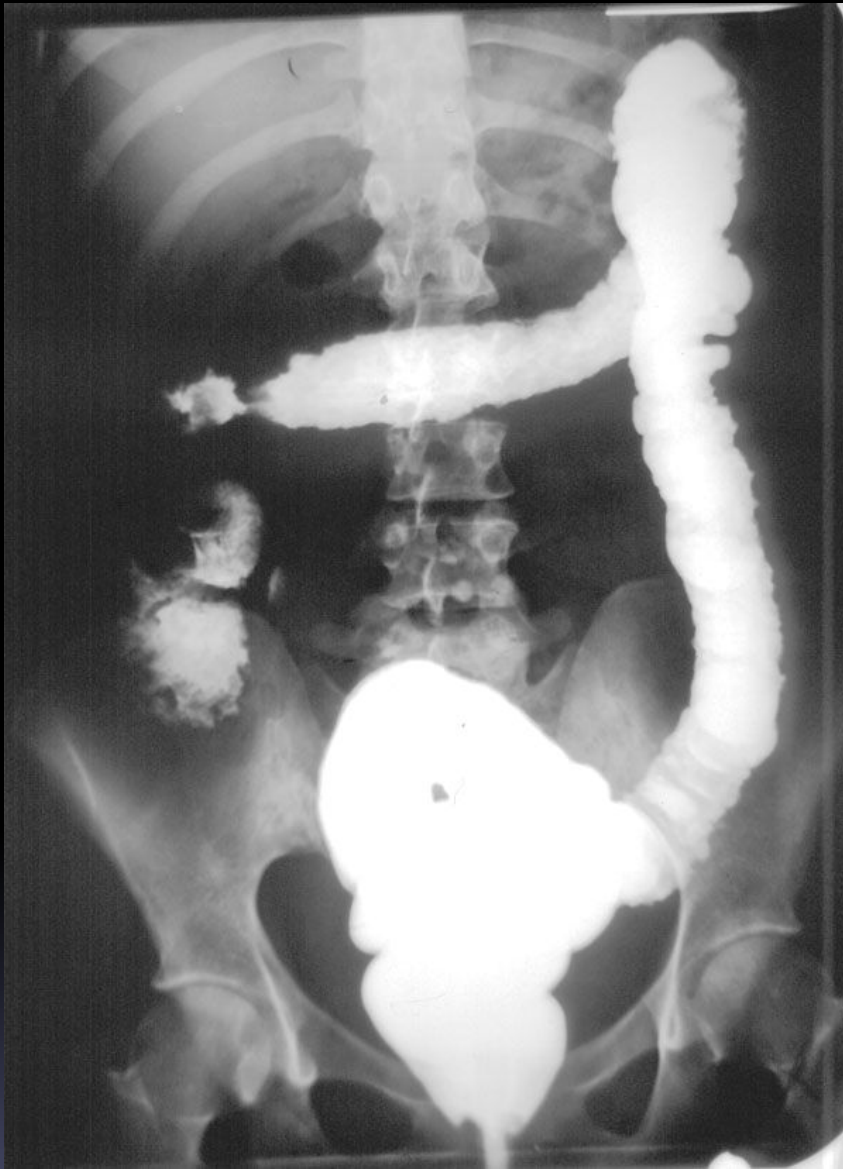

- Локальная форма болезни Крона с поражением правой половины толстой кишки

Аппендицит

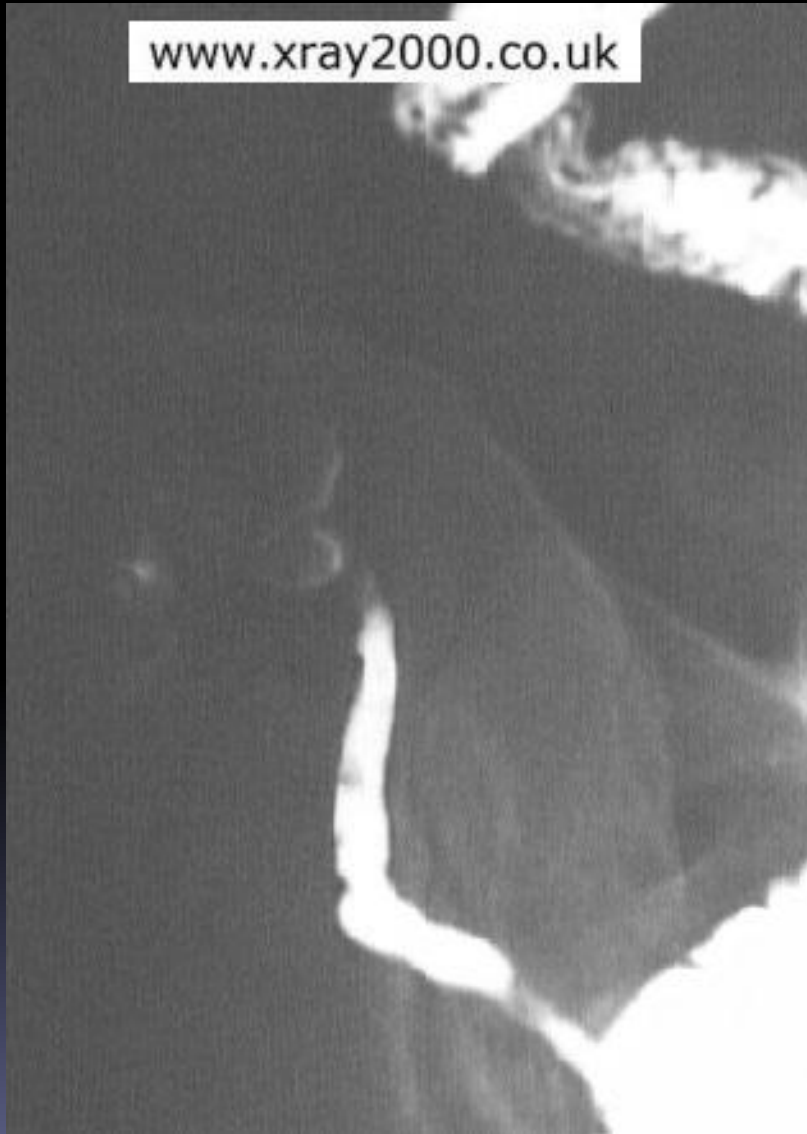

- Свищ между червеобразным отростком и сигмовидной кишкой



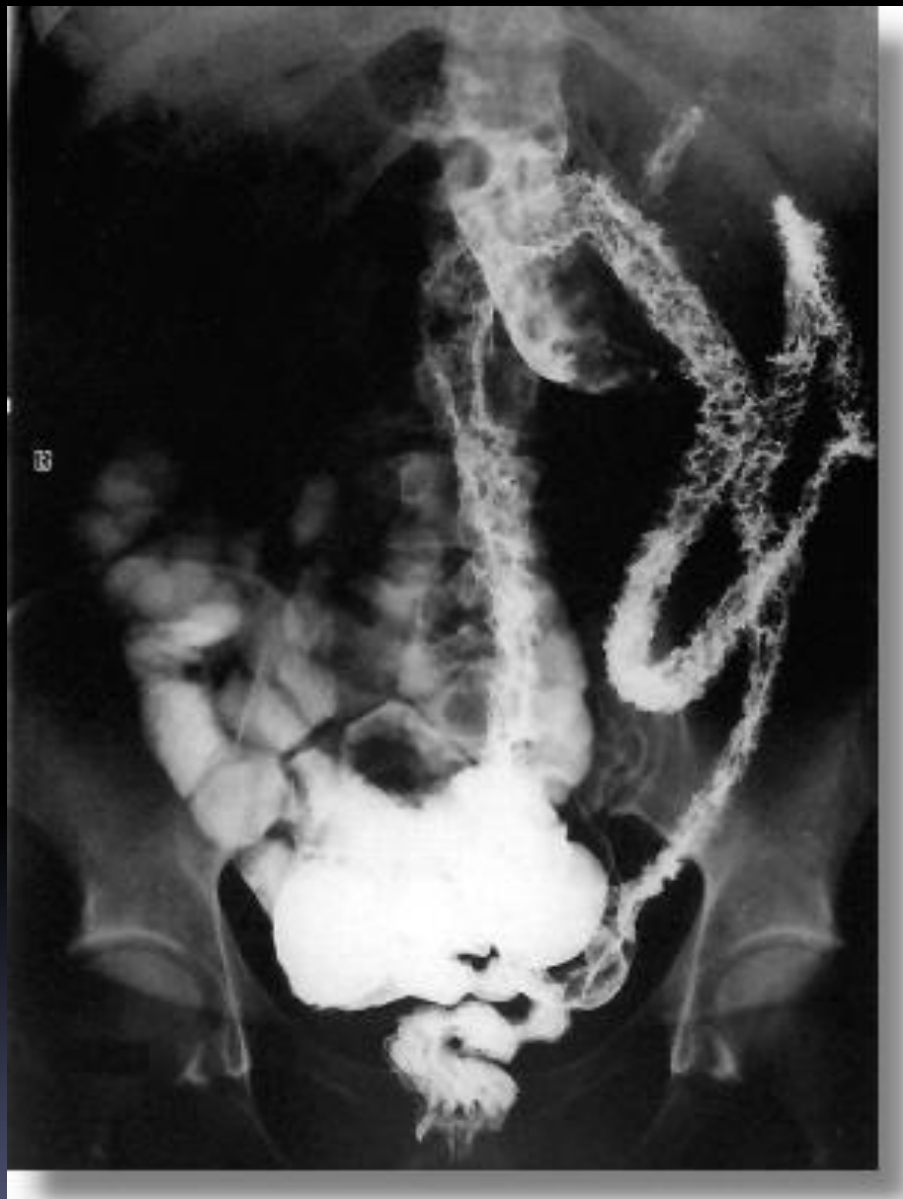

- Распространенная форма болезни Крона

■ Дивертикулез толстой кишки



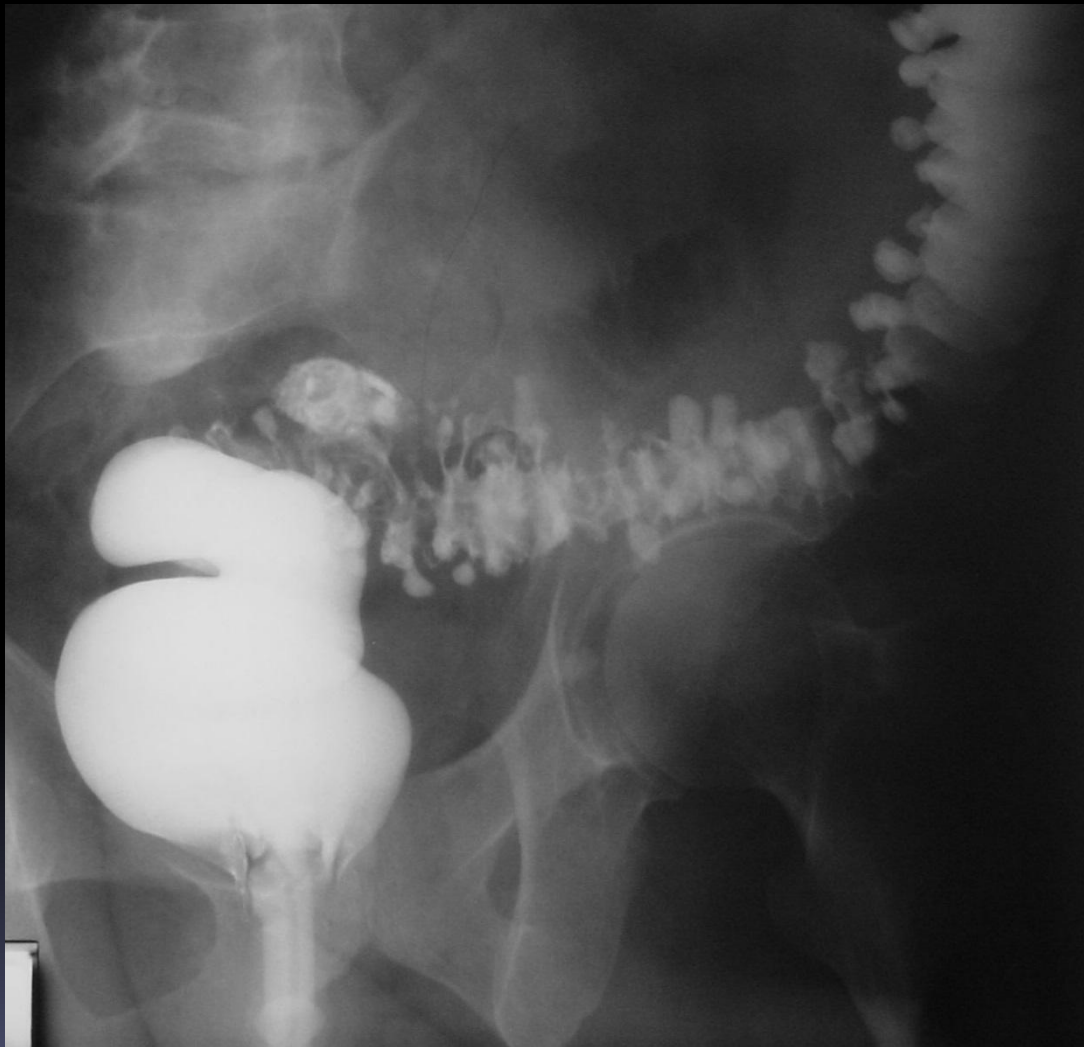

Инородные тела ЖКТ (восходящая ободочная кишка)



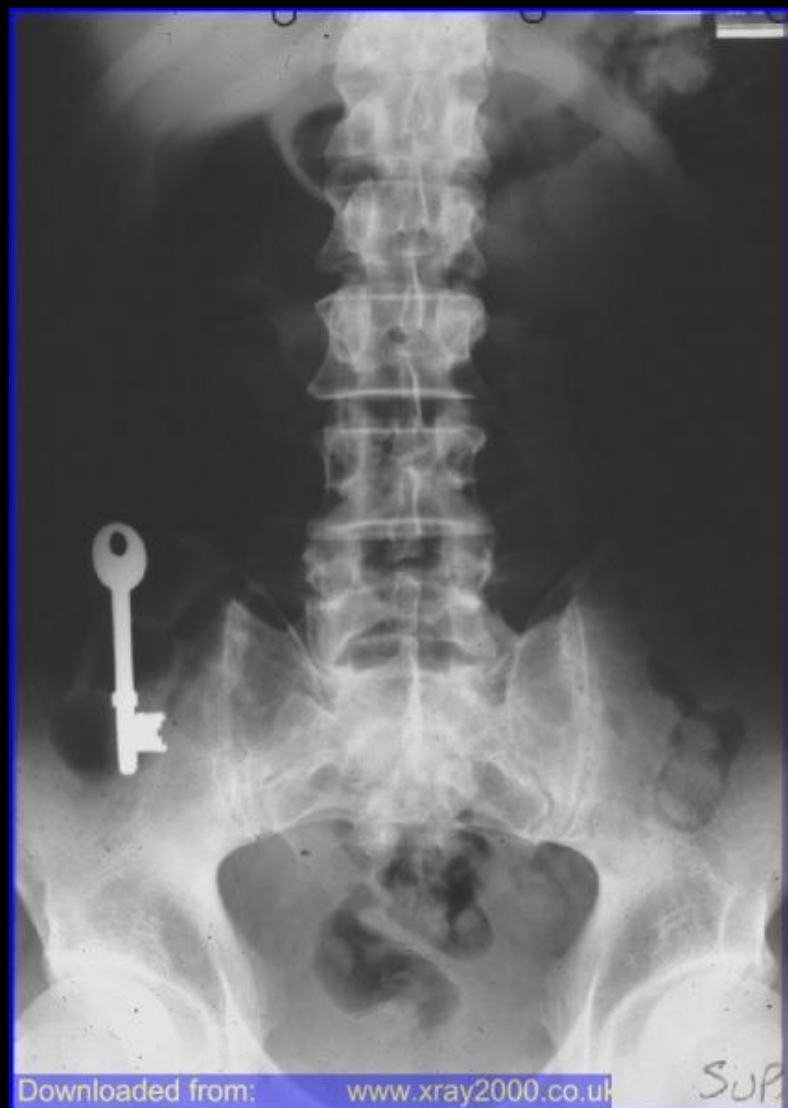

Болезнь Гиршпрунга



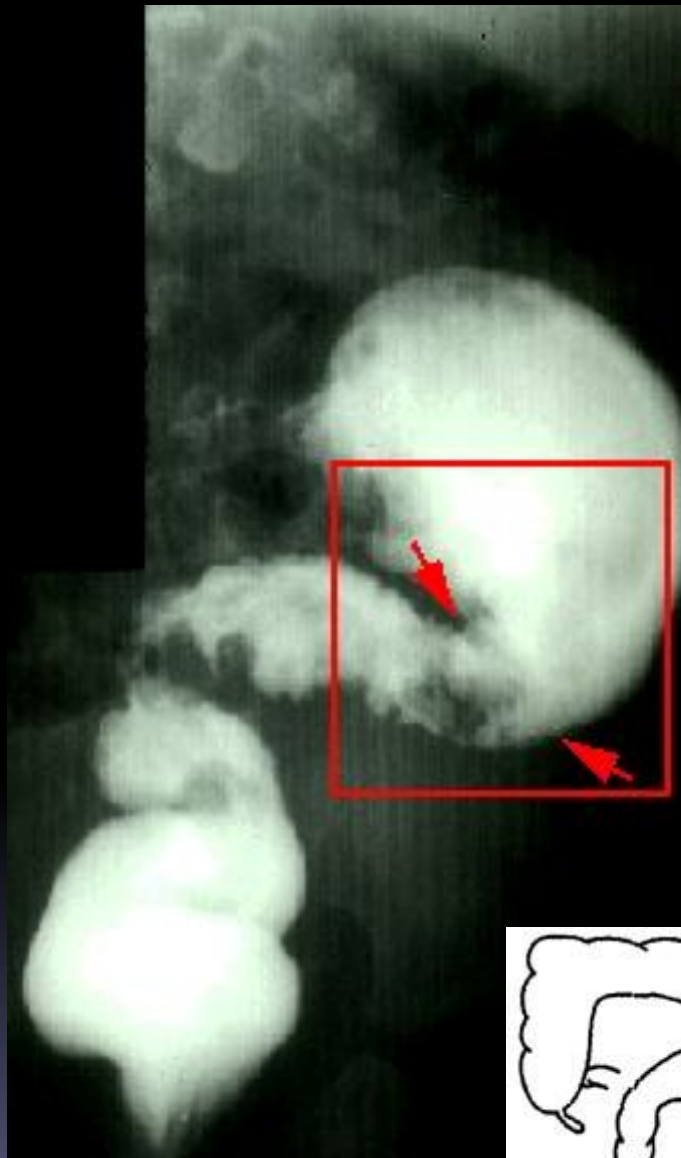

- Выраженное распространенное расширение просвета толстой кишки на уровне ее сигмовидной части без признаков сужения просвета

Инородные тела ЖКТ (желудок)



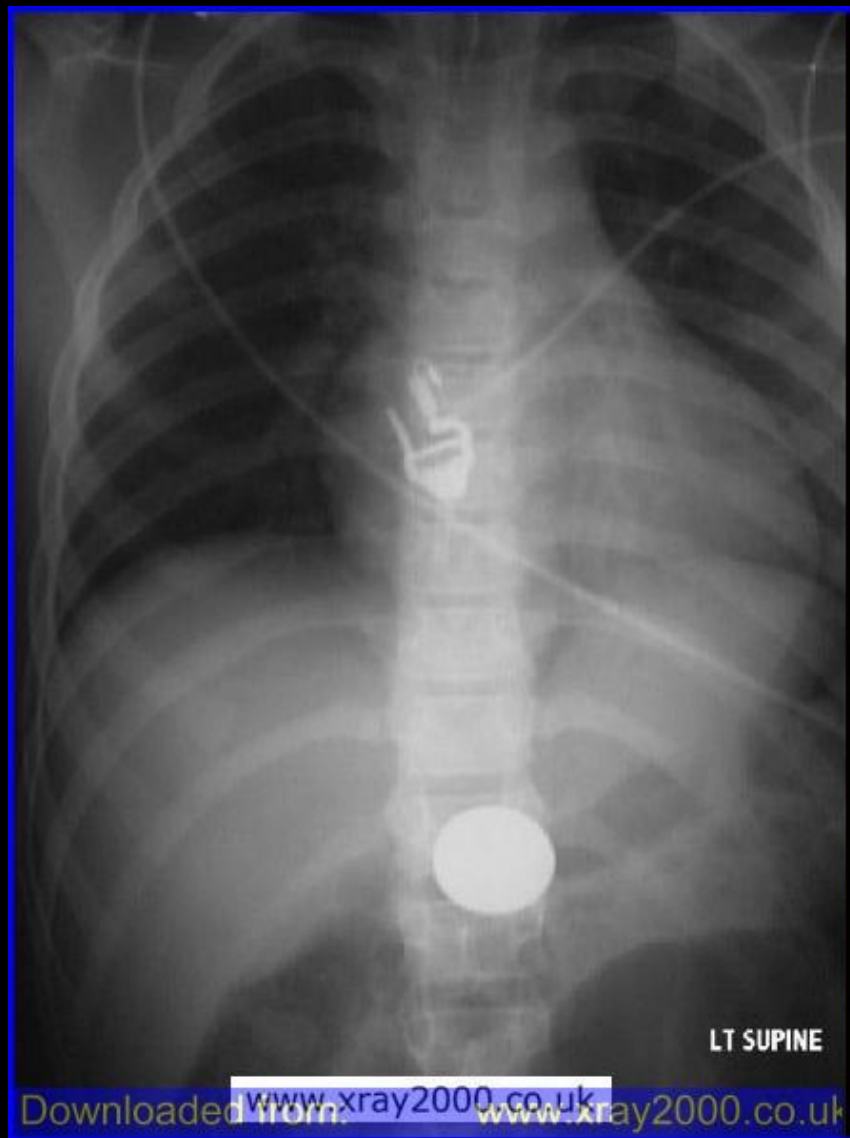

Аномалии и пороки развития толстой кишки



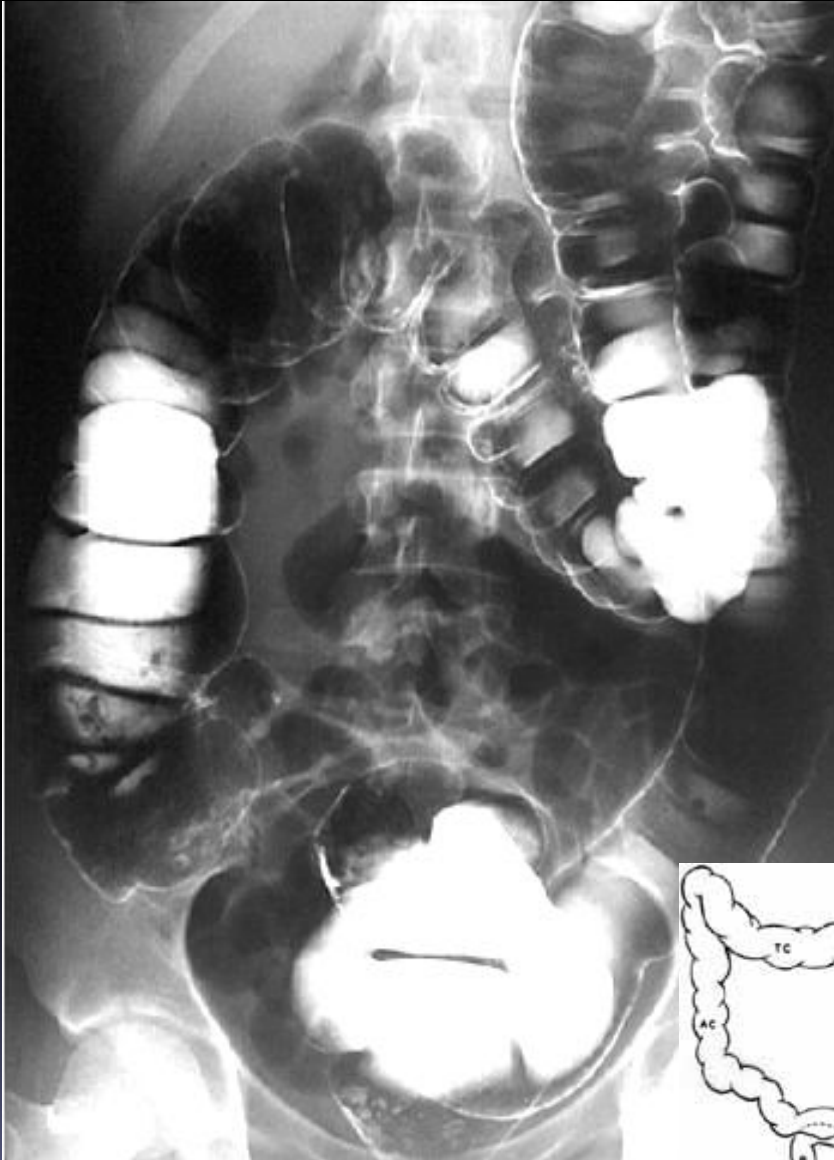

- Удлинение толстой кишки за счет поперечной части ободочной кишки с образованием дополнительных перегибов и петель. Симптом «двустволки»



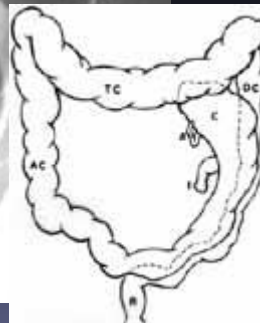

Воспалительные заболевания

Язвенный колит



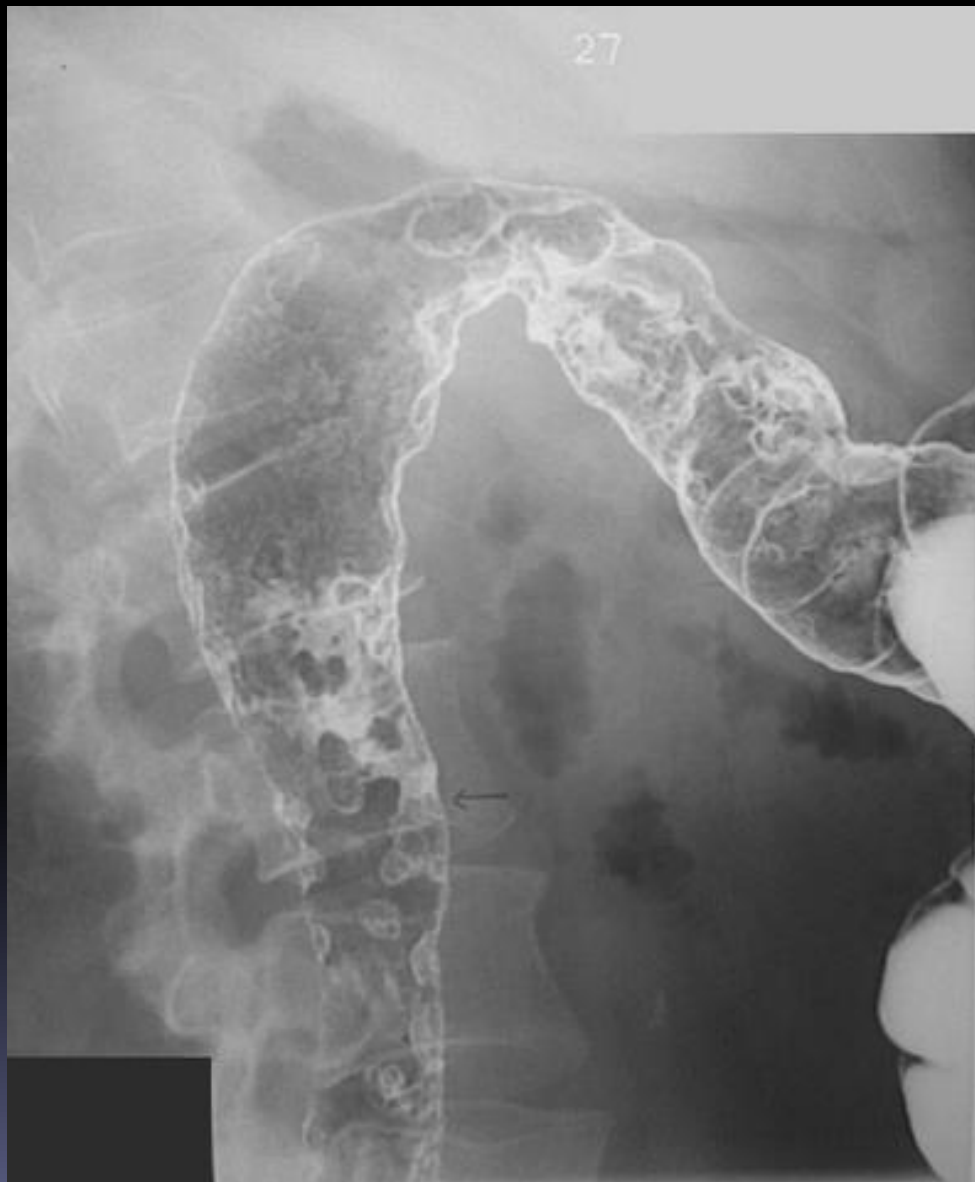

- Отсутствие складок слизистой, неравномерность просвета, на внутренней поверхности неравномерное скопление контрастного вещества признаки эрозивных изменений. Нарушение тонуса, отсутствие гаустрации

Аномалии и пороки развития толстой кишки

- Удлинение толстой кишки с образованием дополнительных перегибов на уровне поперечной части ее ободочного отдела. Дивертикулез.



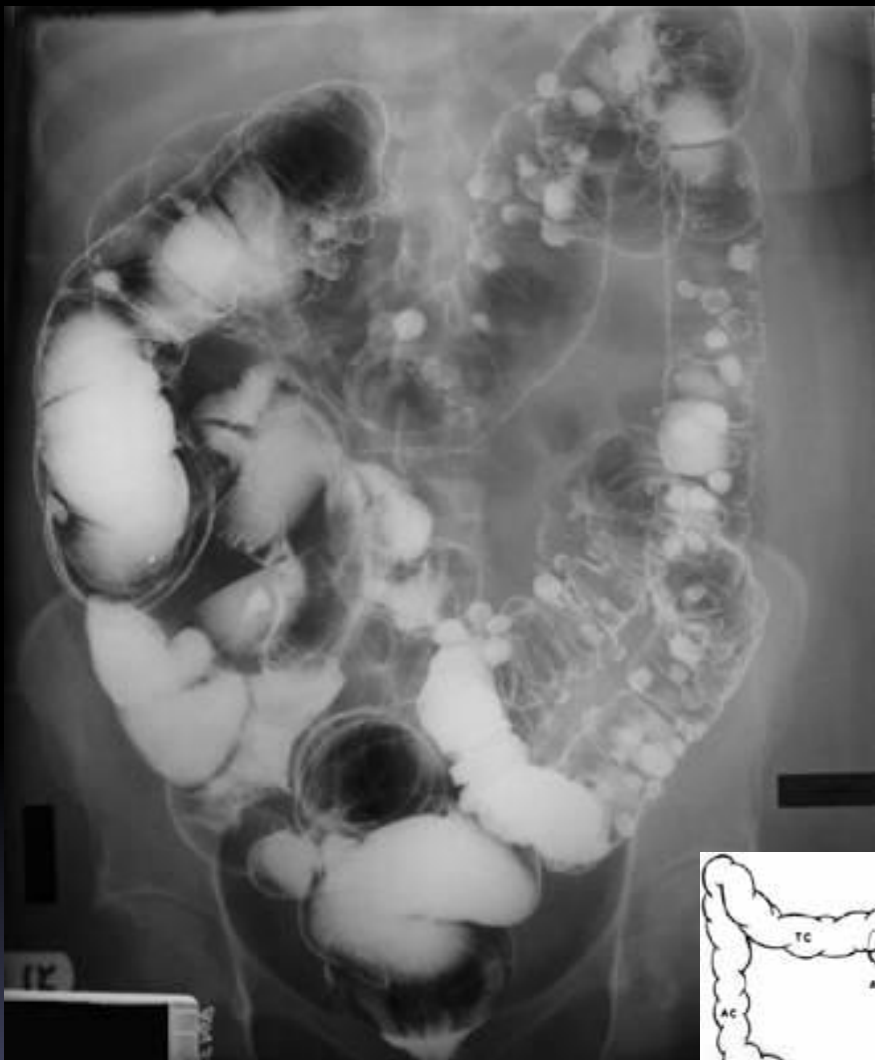

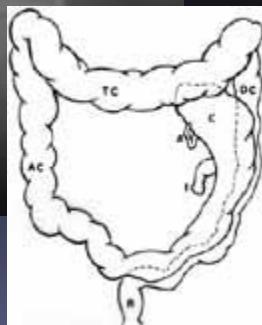

Инородные тела ЖКТ (Желудок)



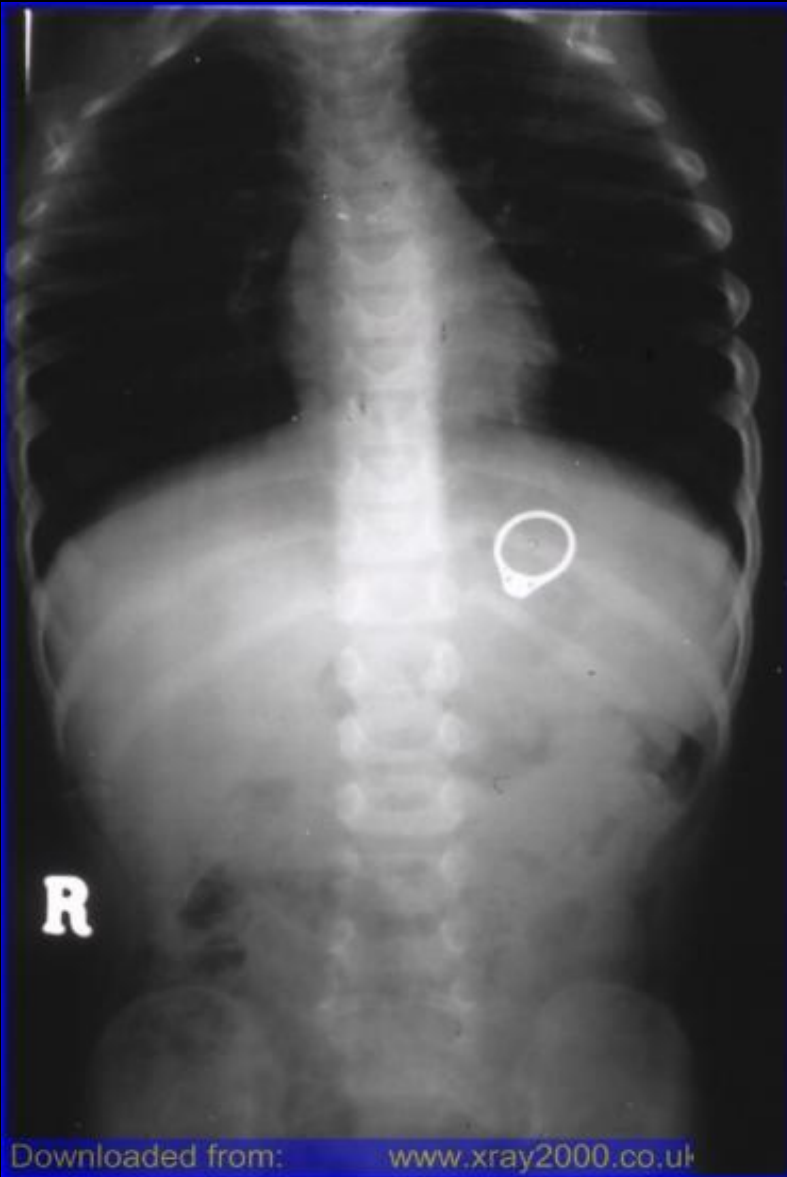

Рентгенодиагностика.

Прободная язва желудка и 12-перстной кишки



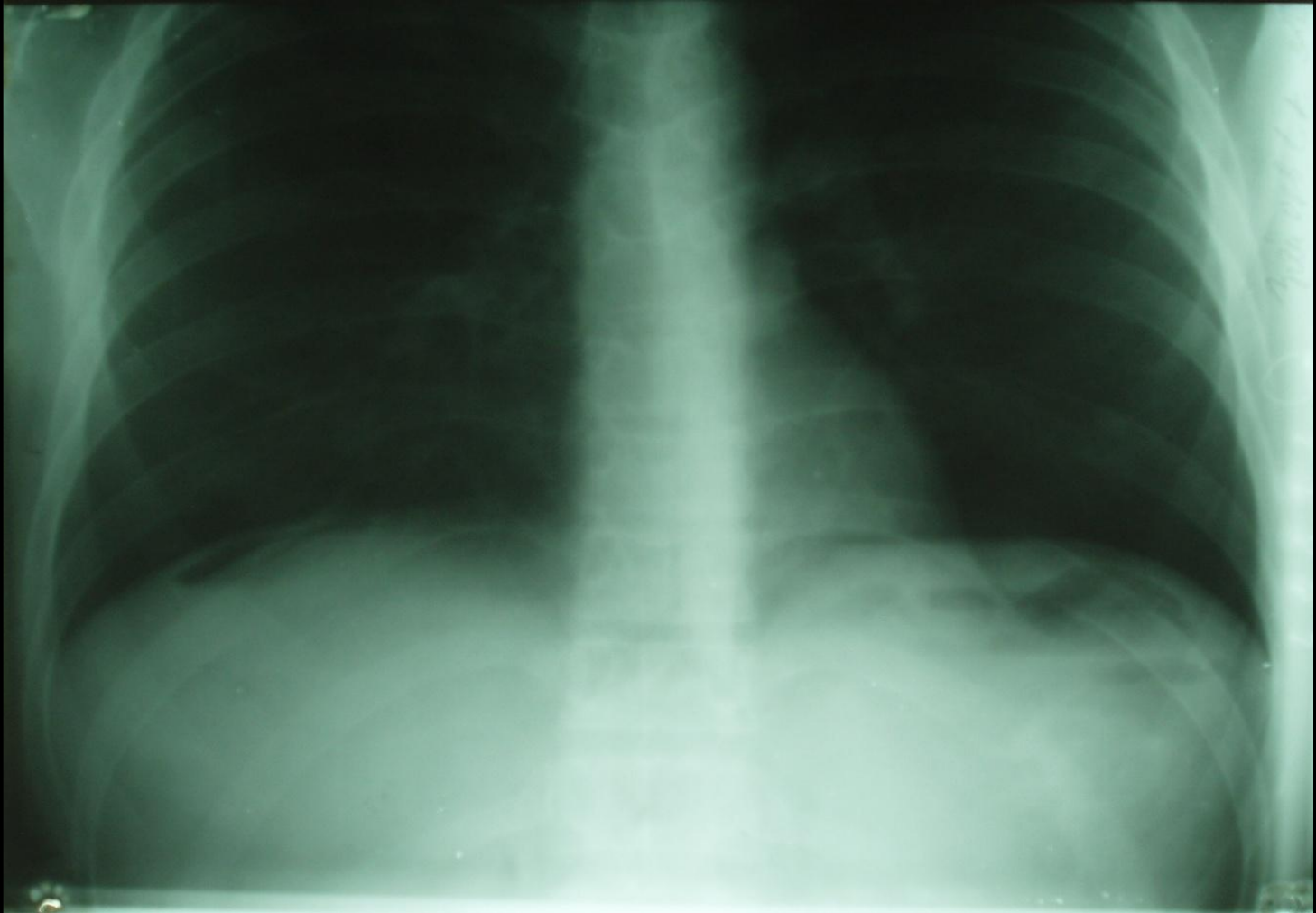

Прободная язва желудка и 12-перстной кишки



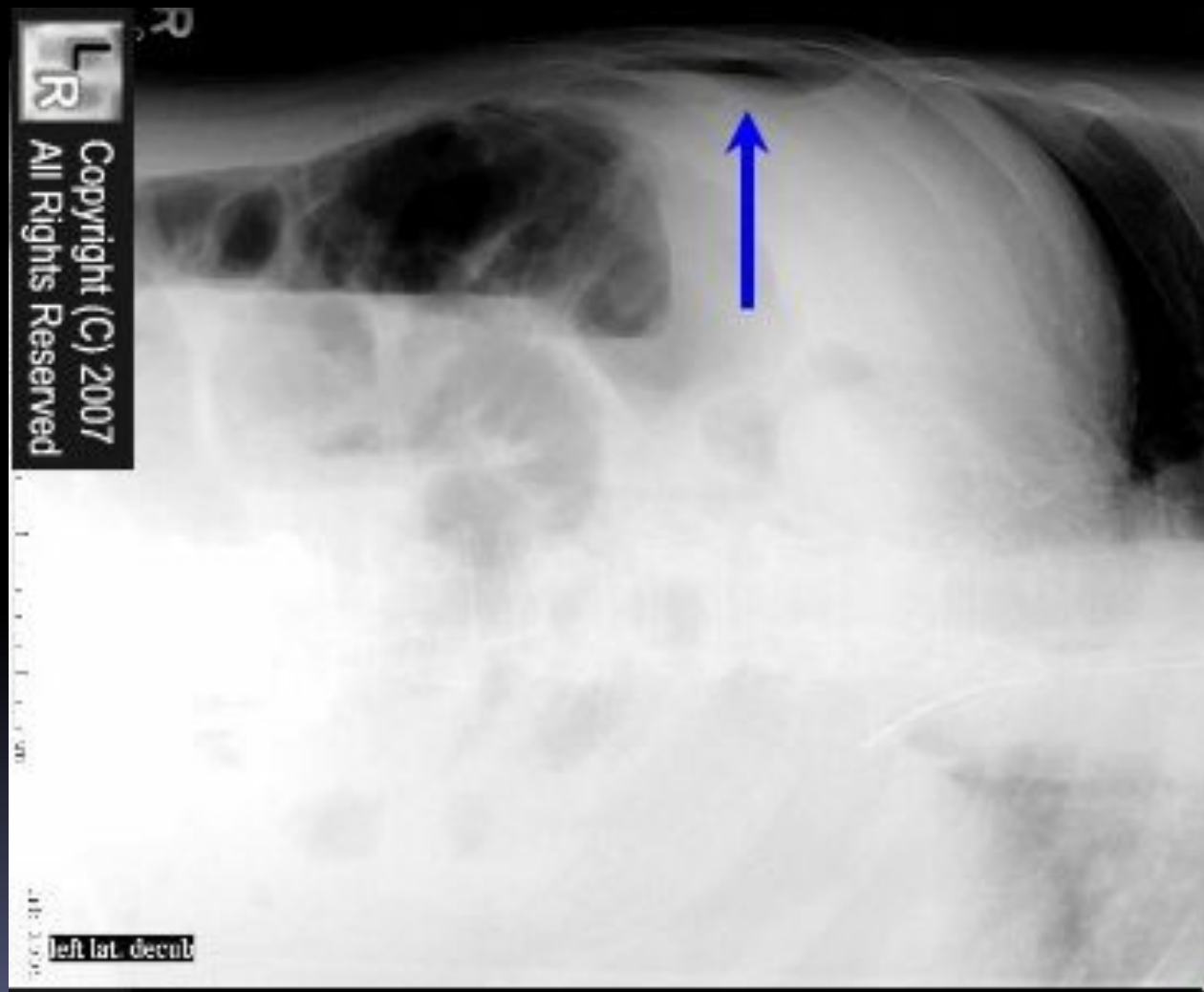

Толсто-толстокишечная инвагинация



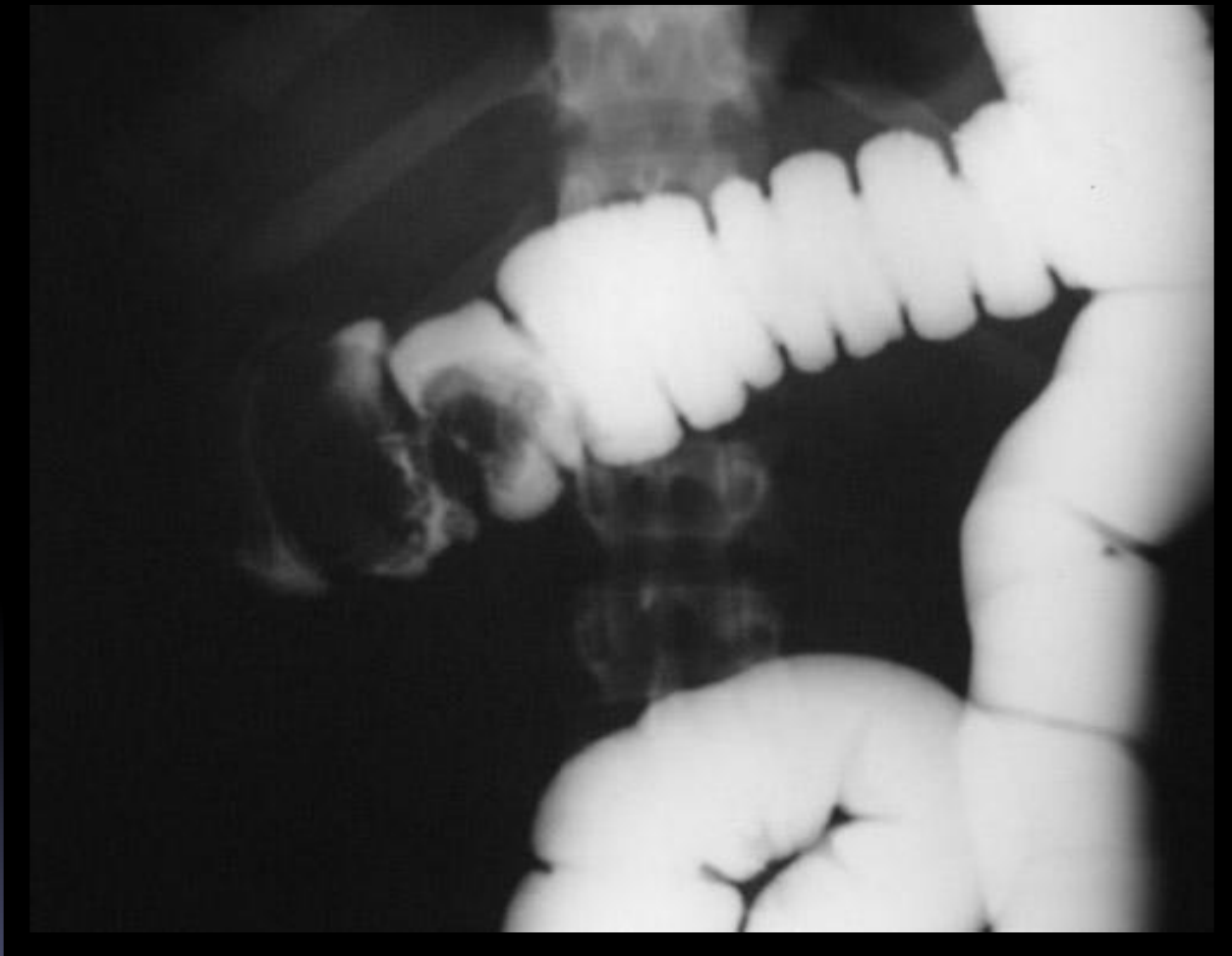

**Тонко-
тонкокишечная
инвагинация**



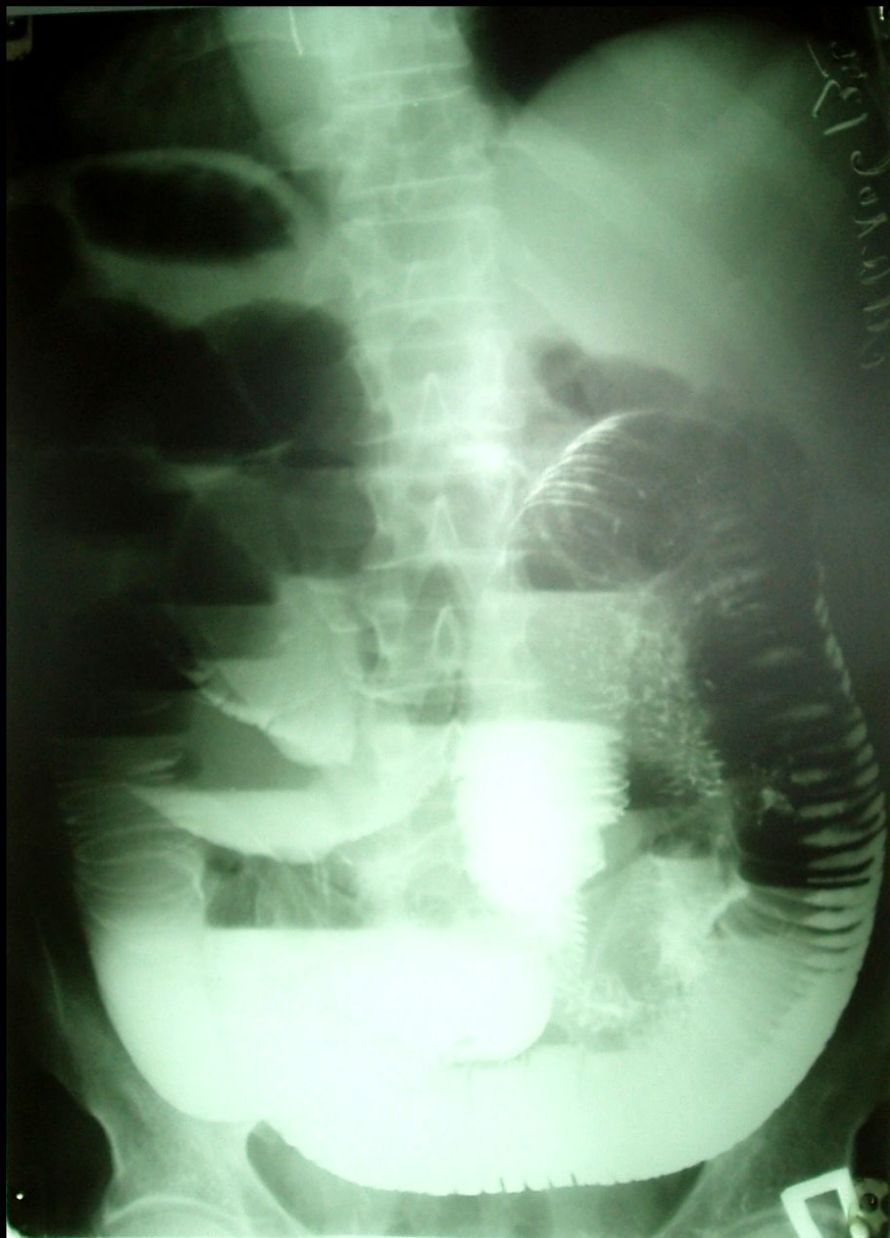

Заворот сигмовидной кишки



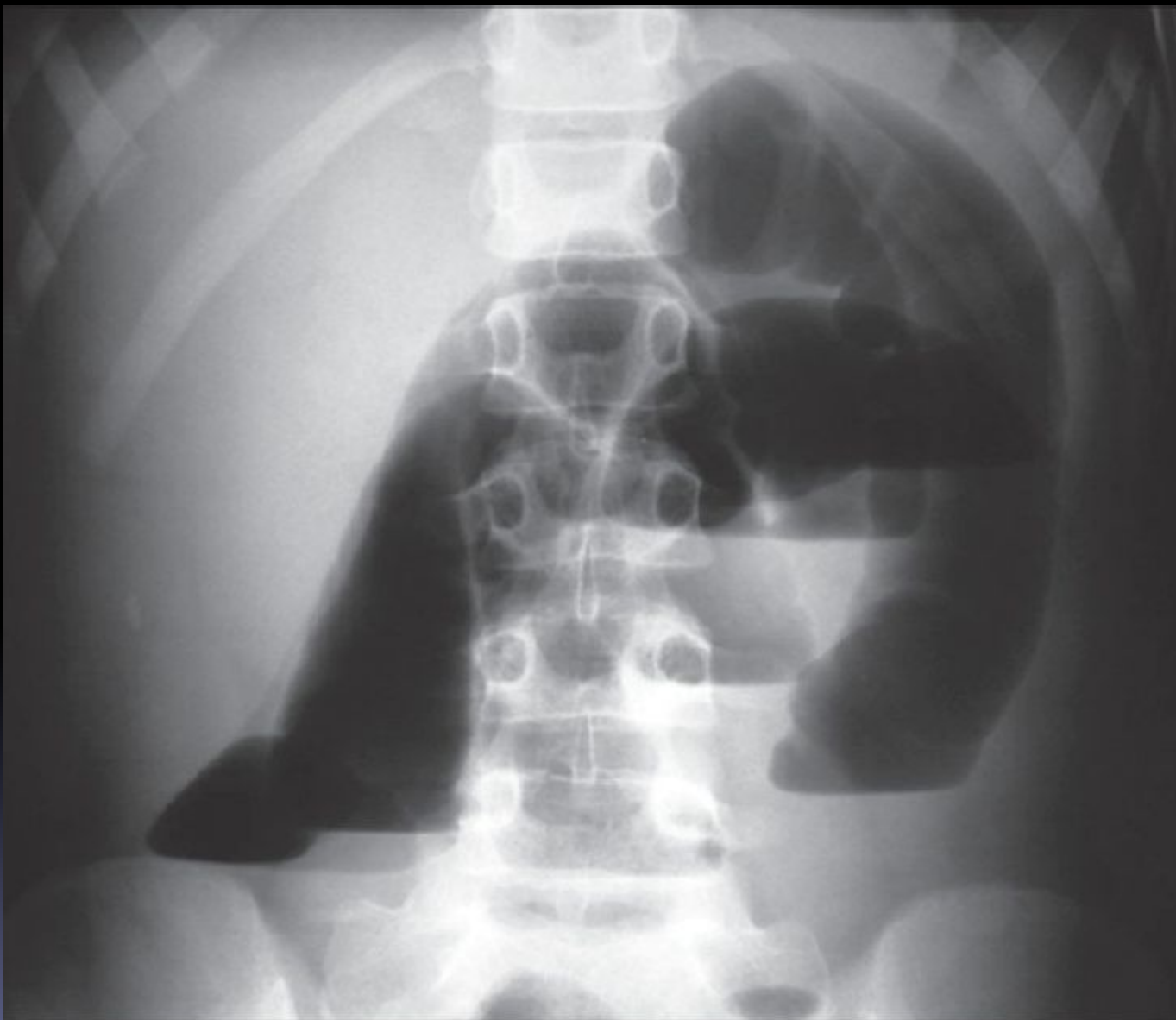

Полипы толстой кишки





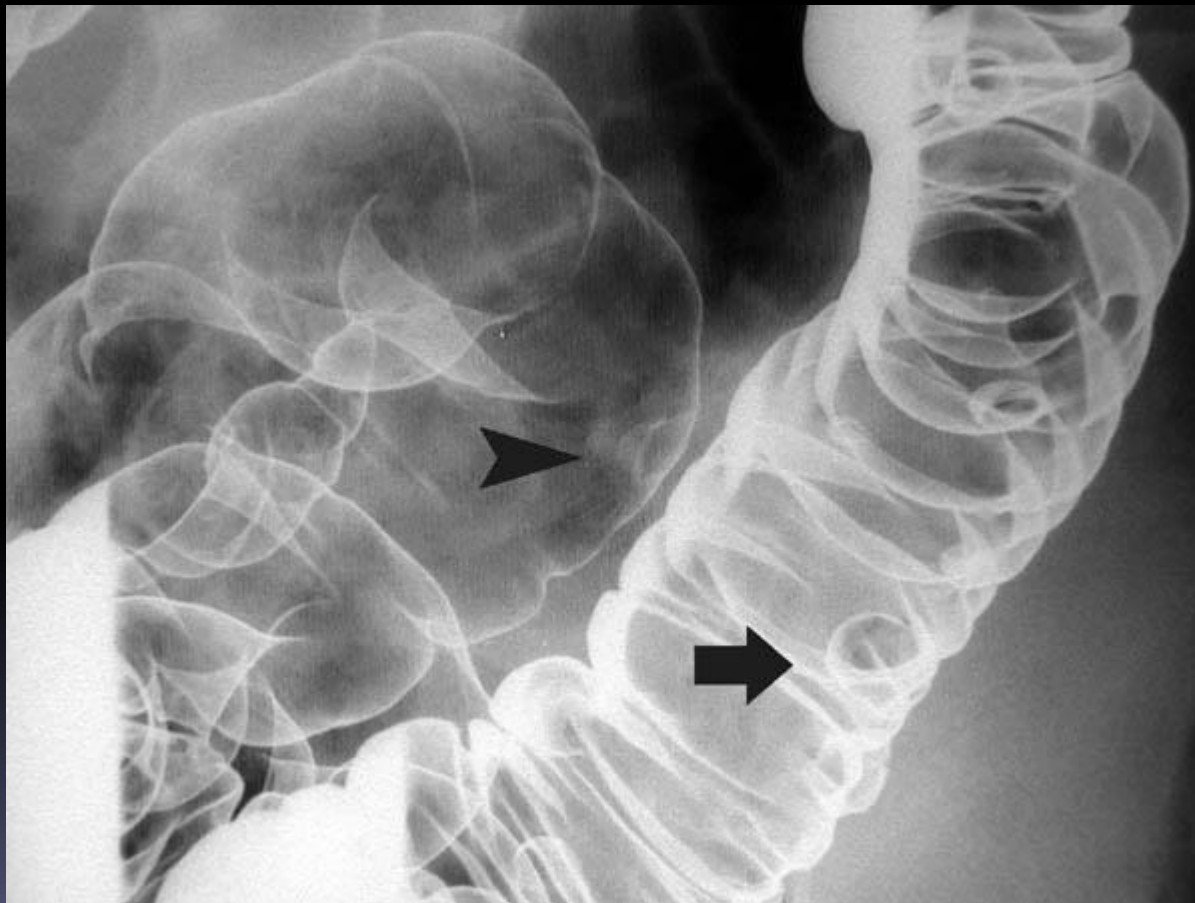

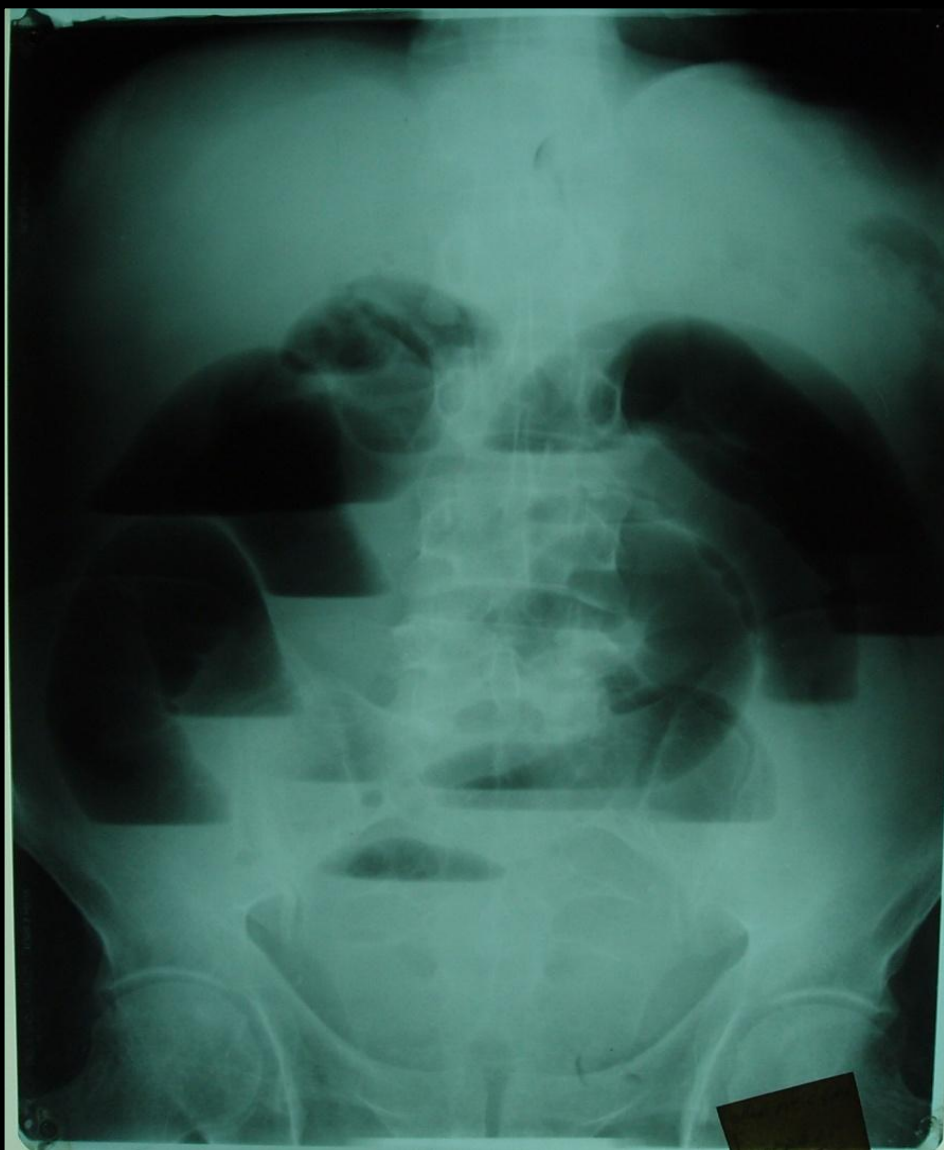

- Острая тонкокишечная непроходимость

Острая тонкокишечная непроходимость



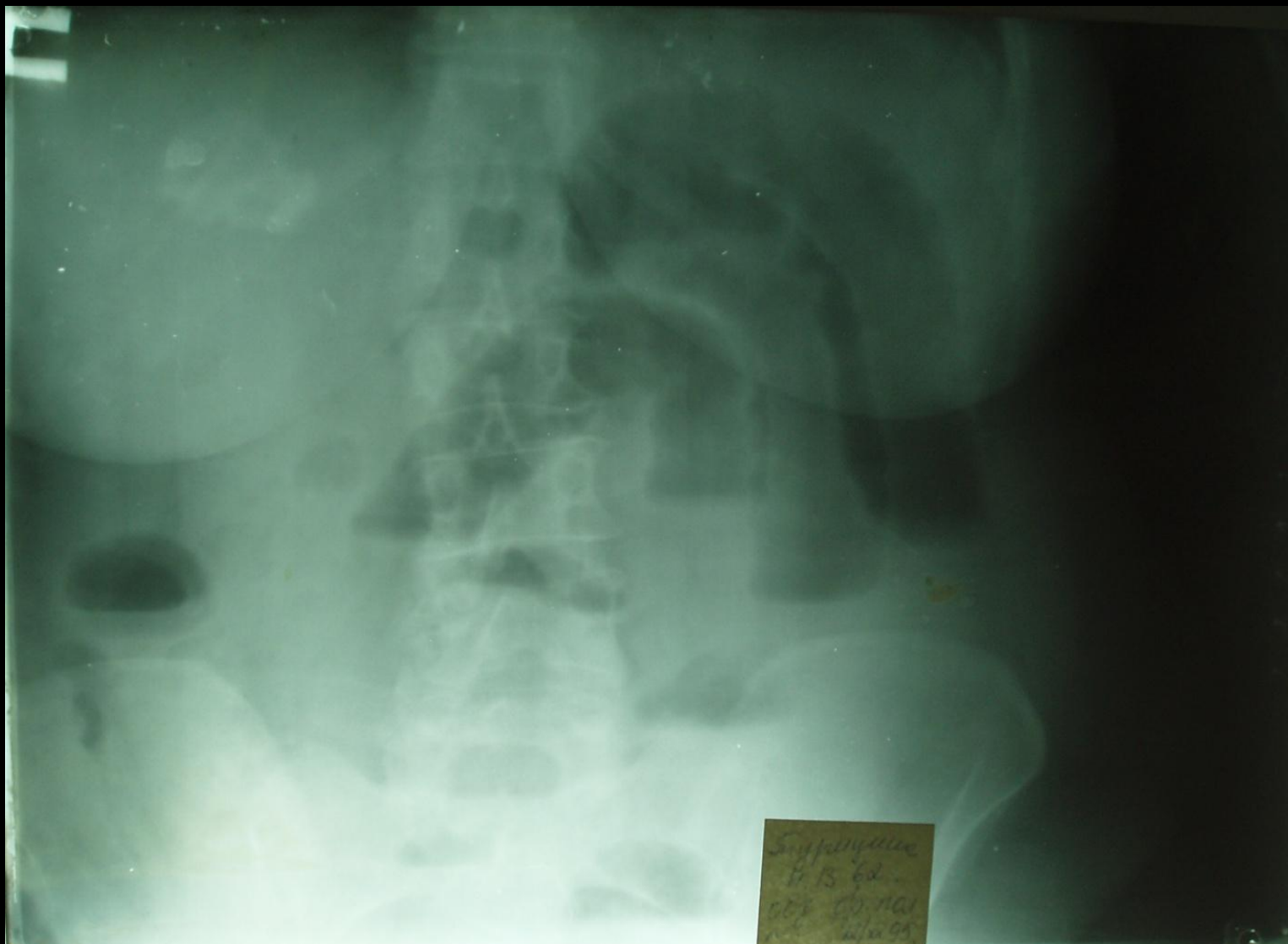

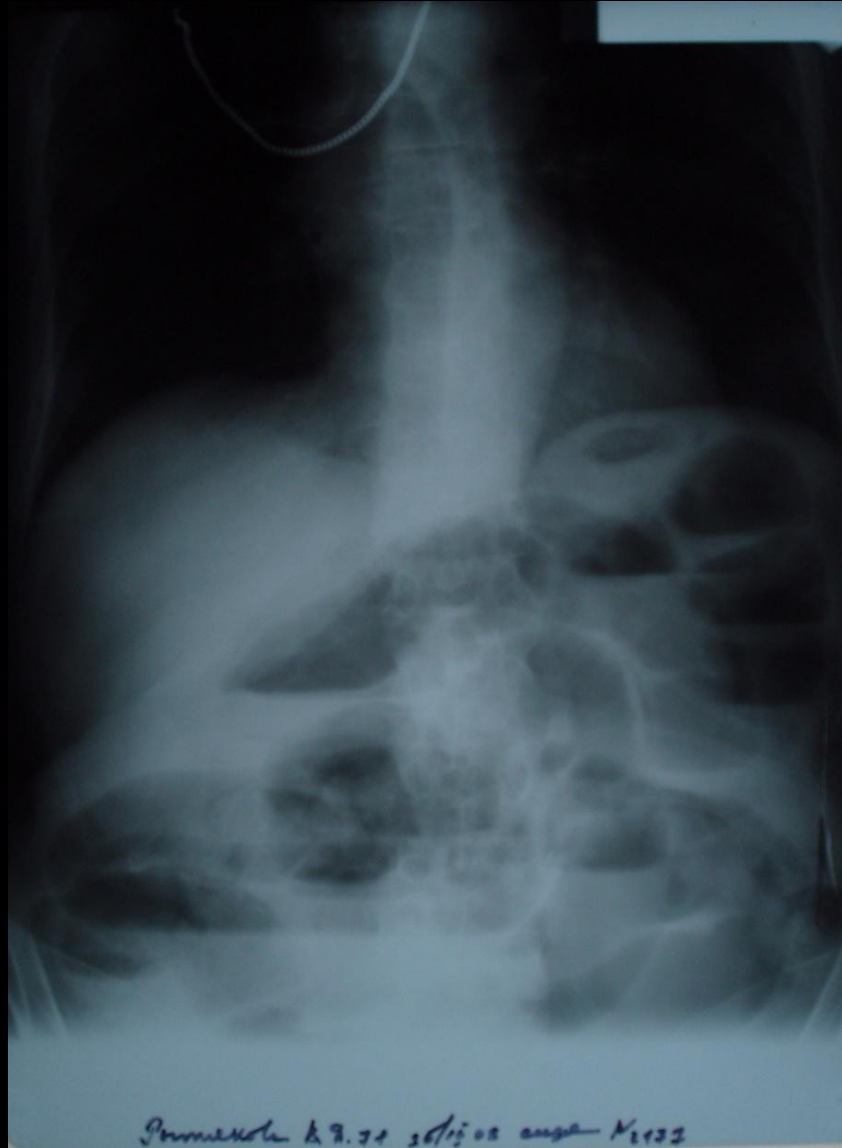

- **Острая странгуляционная
кишечная непроходимость**



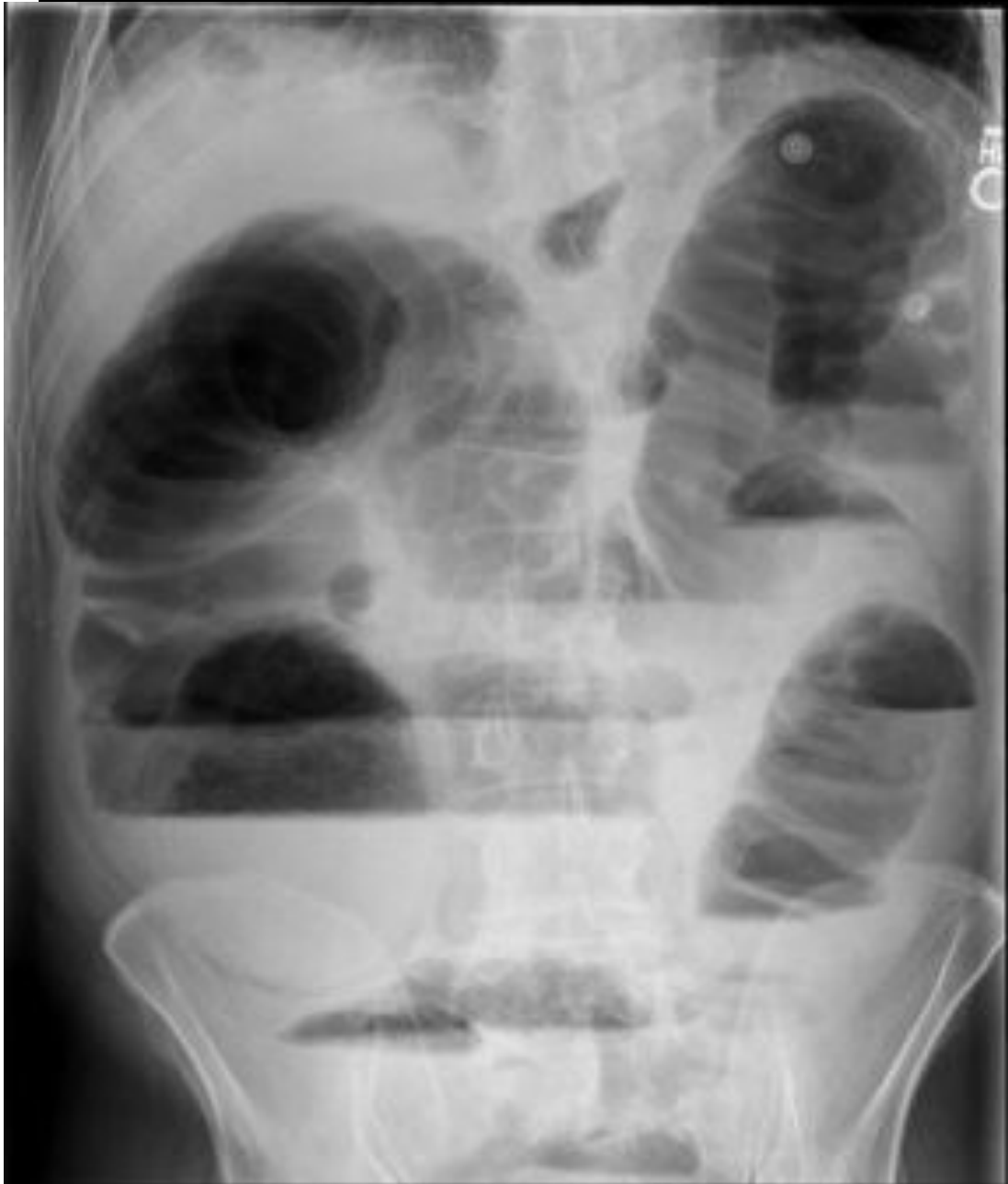

- Острая тонкокишечная непроходимость

Рак желудка



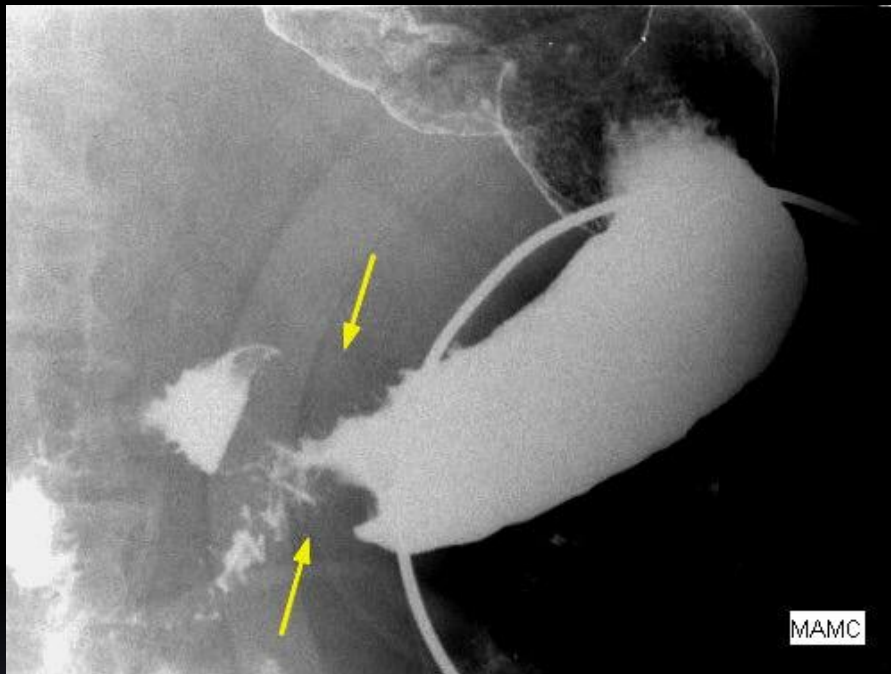

- Смешанная форма
- Неравномерное сужение просвета с нечеткими, неровными контурами, распространенная ригидность стенок желудка, дефект наполнения различной величины и формы с признаками патологического рельефа,

EMBBS



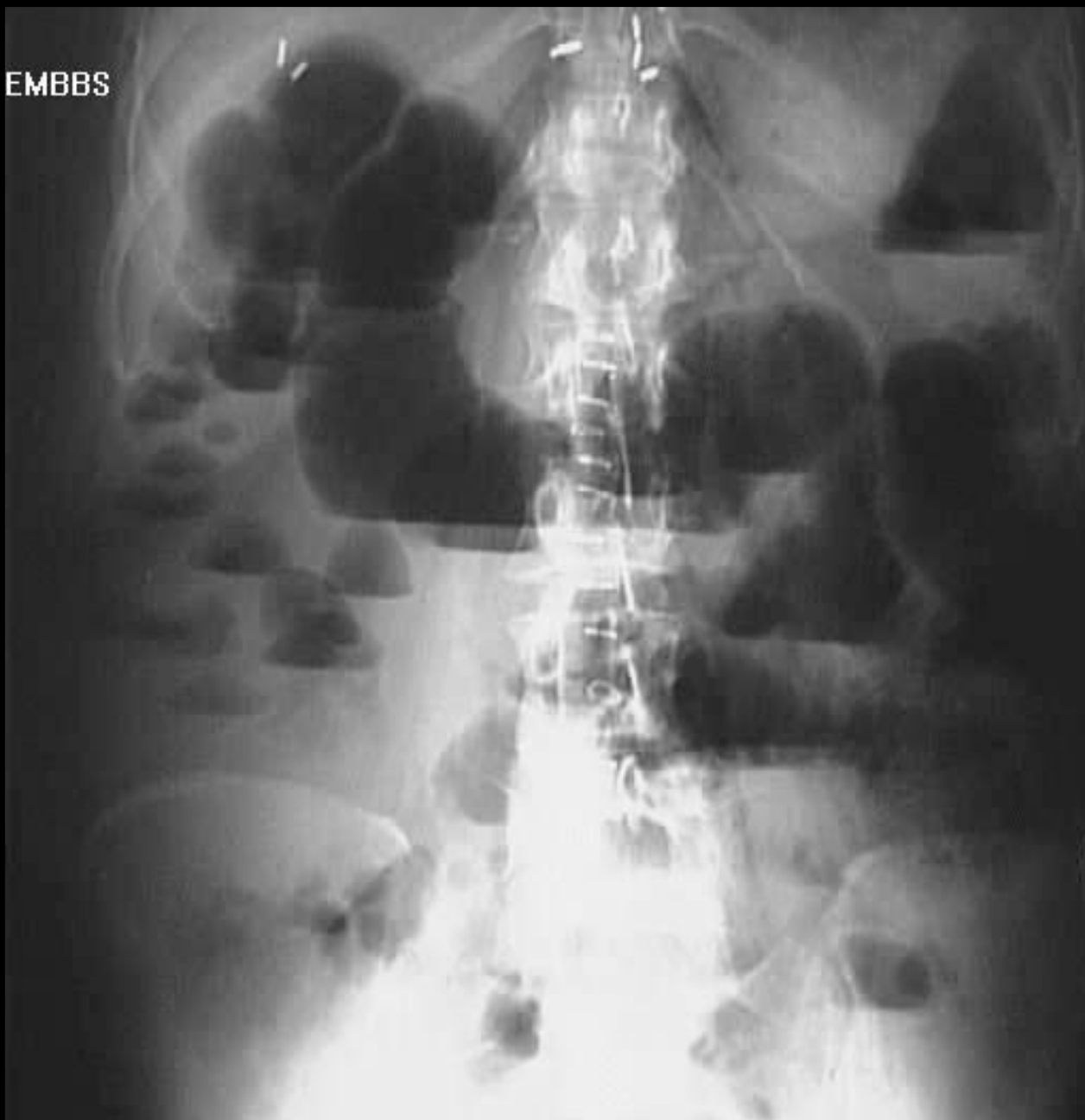

- Типичное расположение горизонтальных уровней в раздутых петлях тонкой кишки при механической тонкокишечной непроходимости



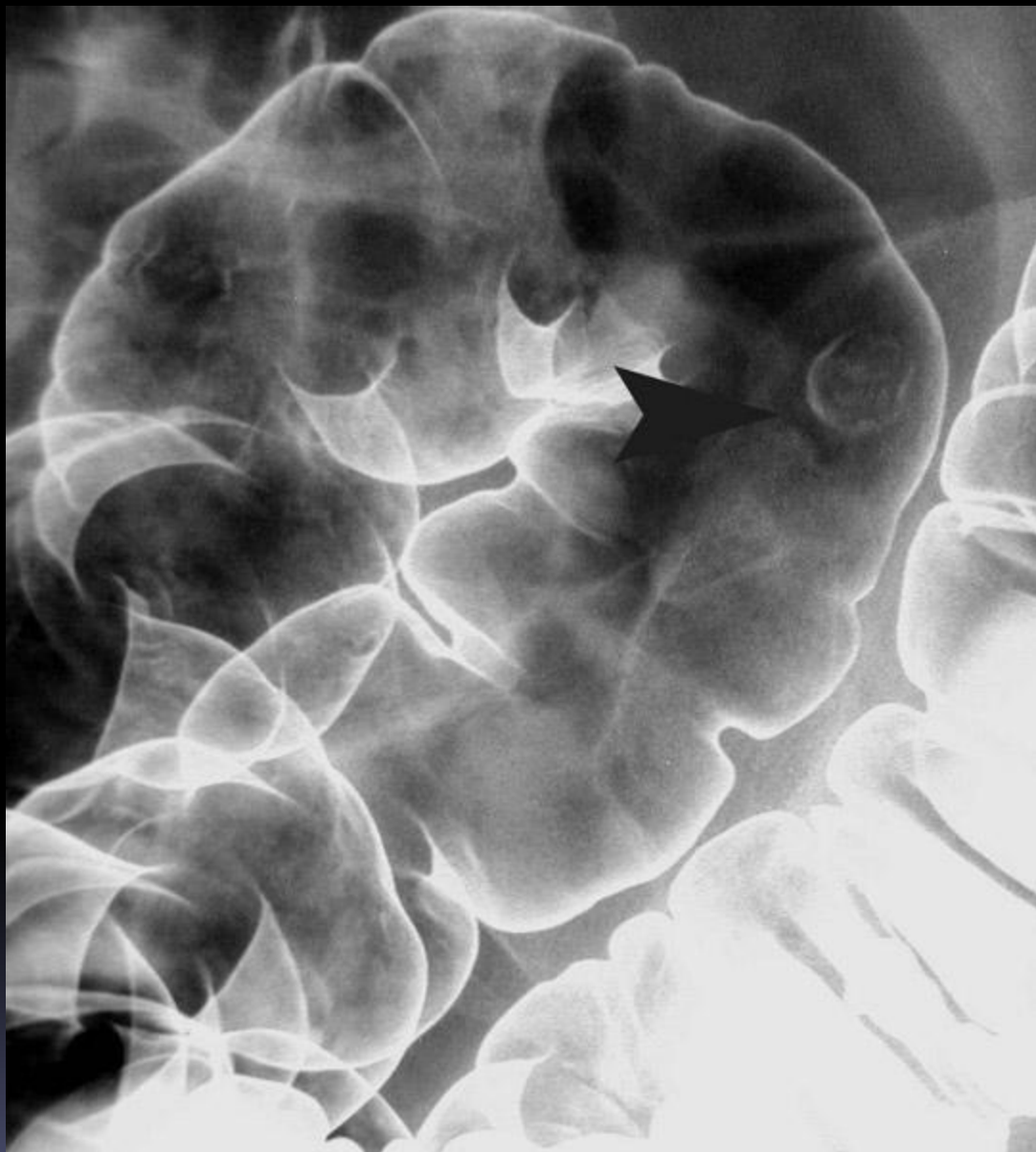

Полипы толстой
кишки

Рак толстой кишки



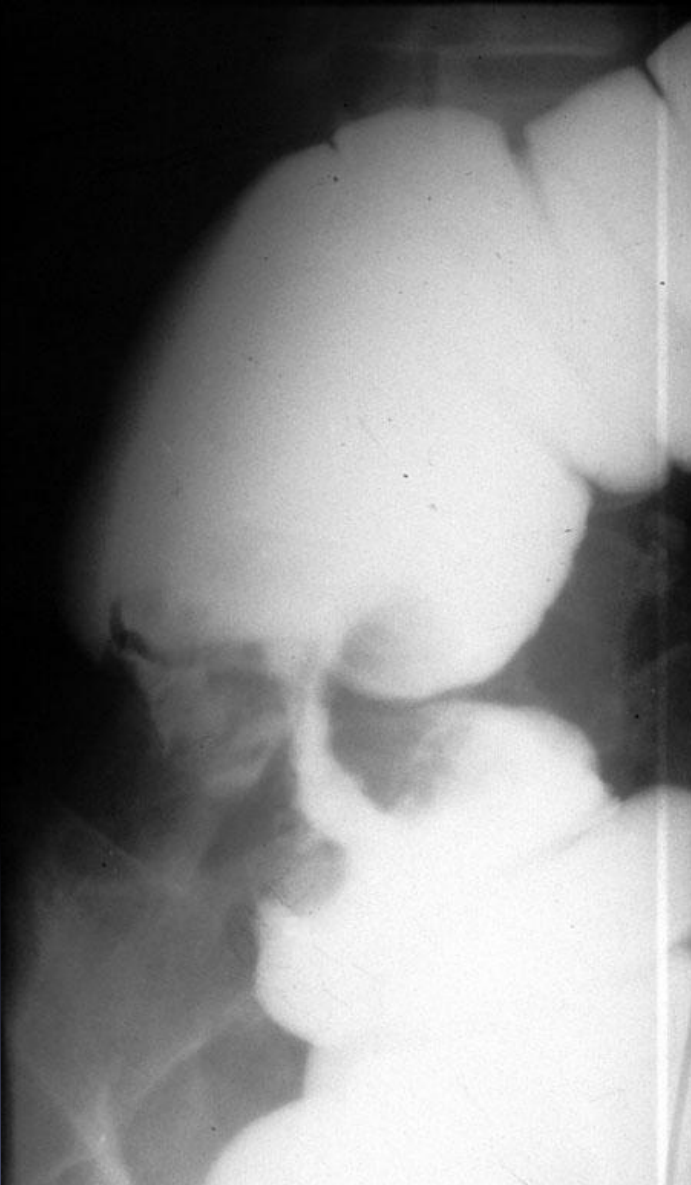

- Неравномерное, циркулярное сужение просвета толстой кишки с признаками выраженной ригидности стенок, с нависанием краев соседних участков, с отсутствием складок слизистой – эндофитный рак

Грыжа пищеводного отверстия диафрагмы





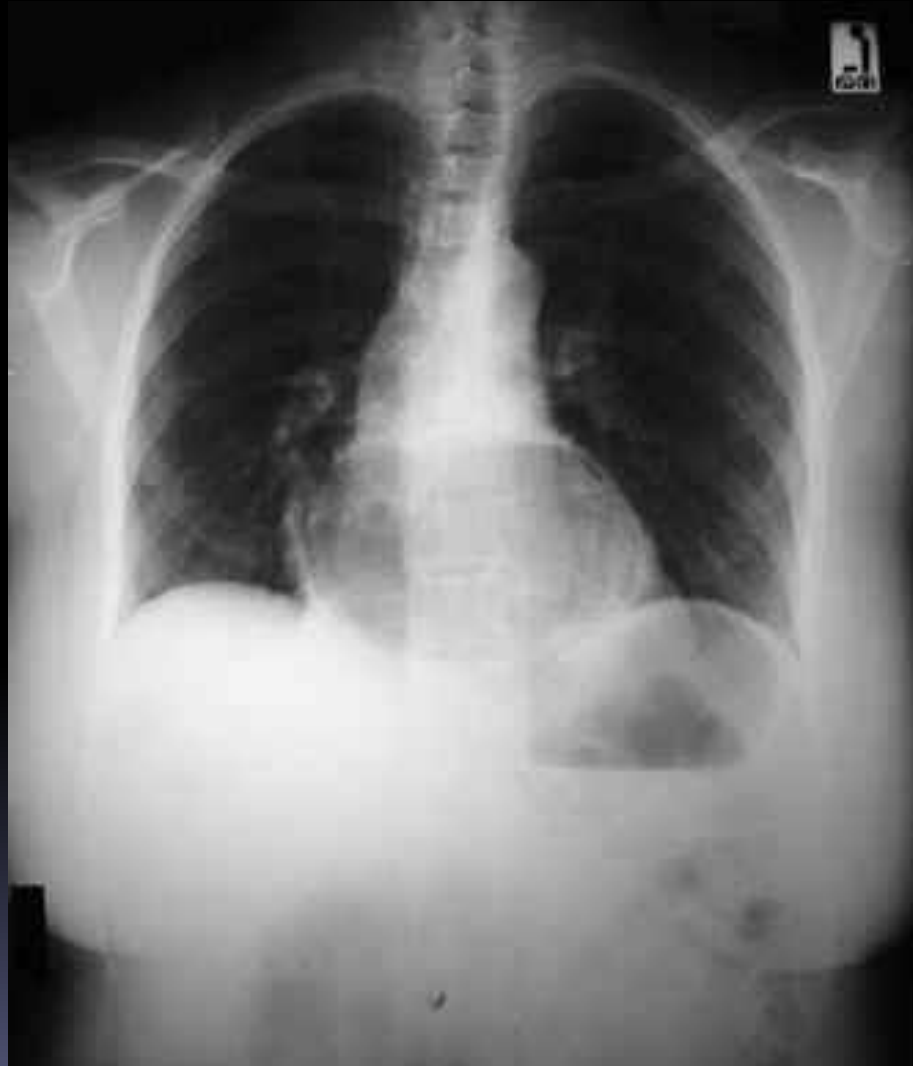

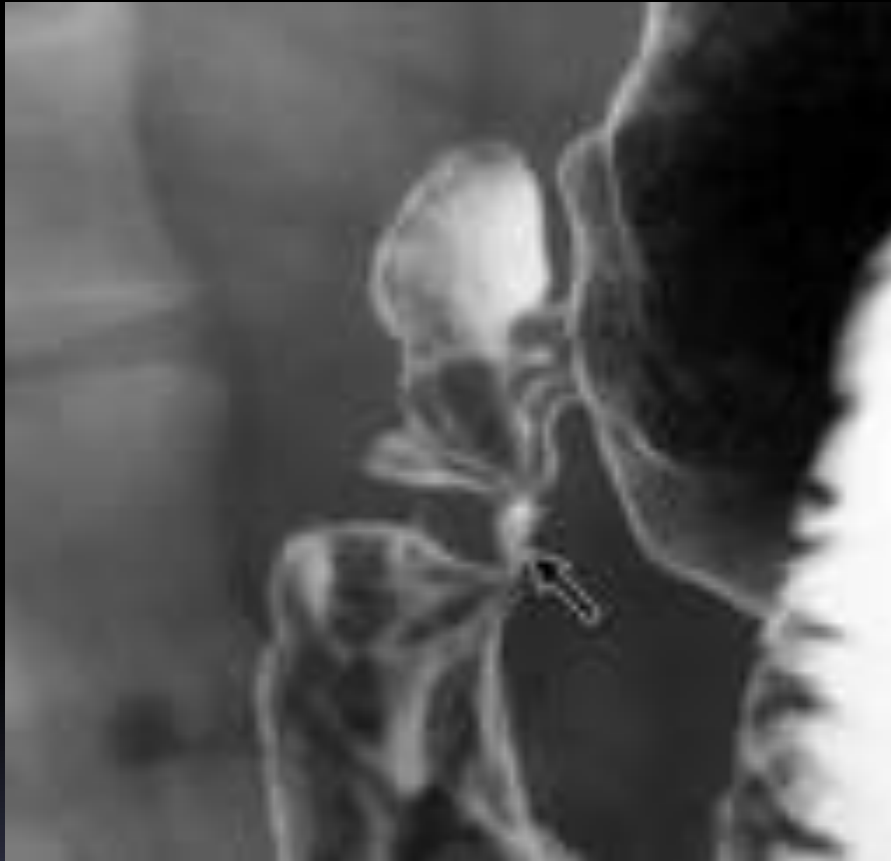

- Язва дистальной части луковицы 12-перстной кишки



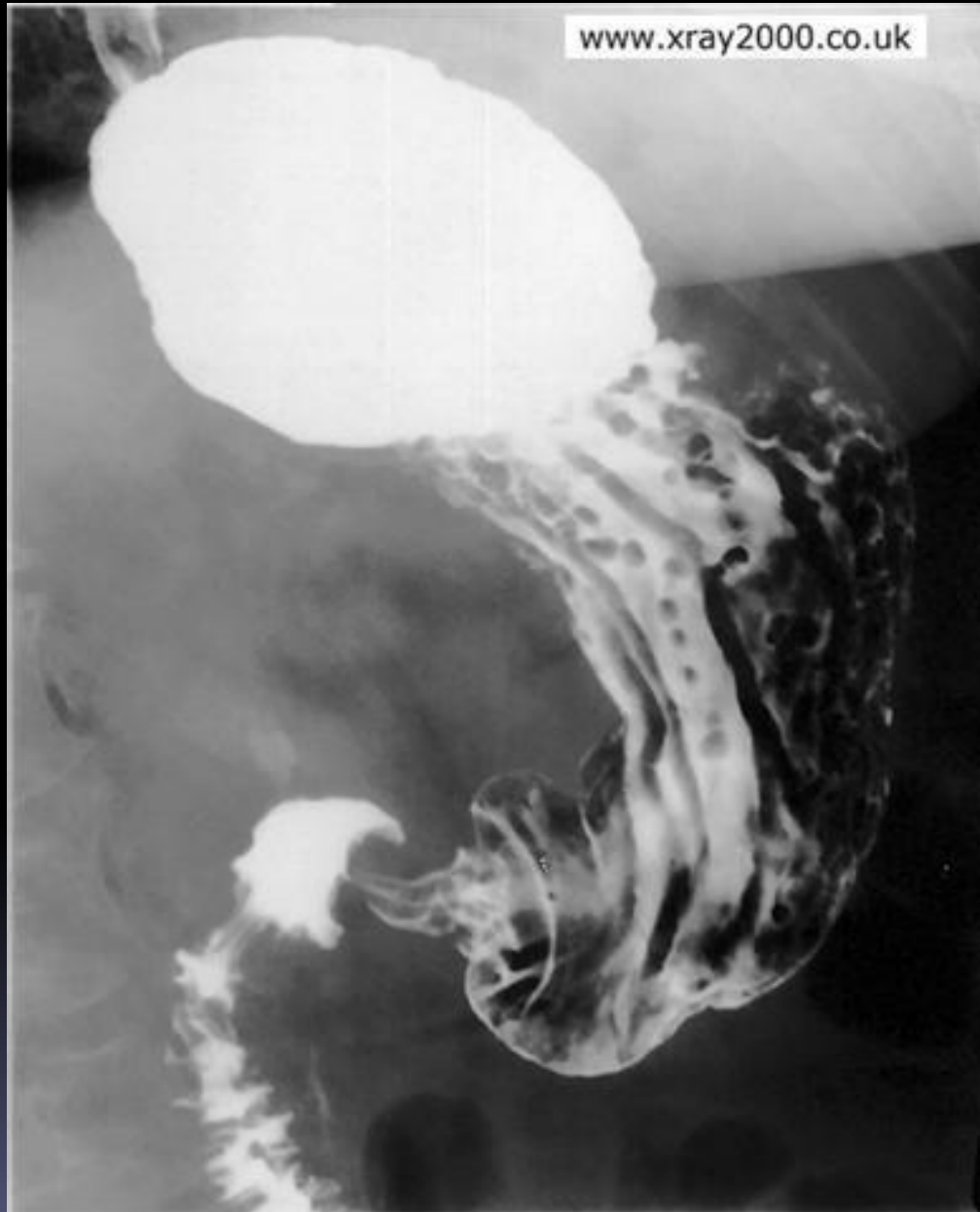

- **Полипы**
Множественные дефекты наполнения округлой формы с четкими контурами без признаков снижения эластичности, нарушения перистальтики, без разрушения складок слизистой – множественные полипы тела желудка

Грыжа пищеводного отверстия диафрагмы

- Кардиофундальная грыжа

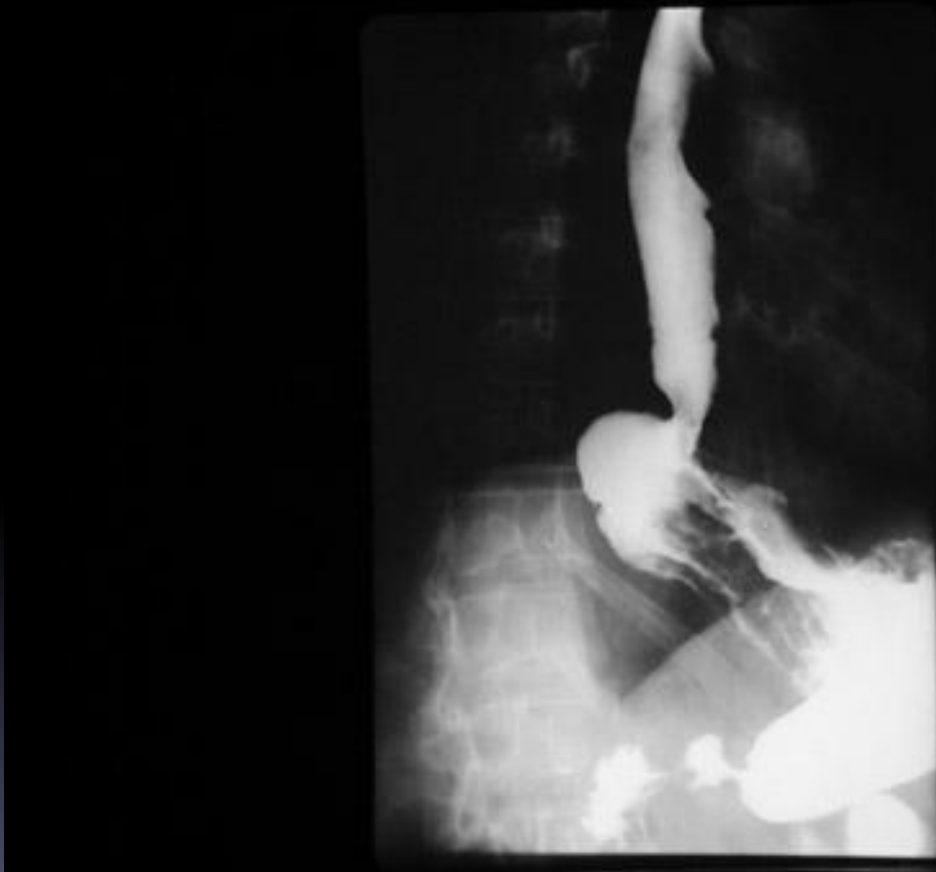

Дивертикулы пищевода



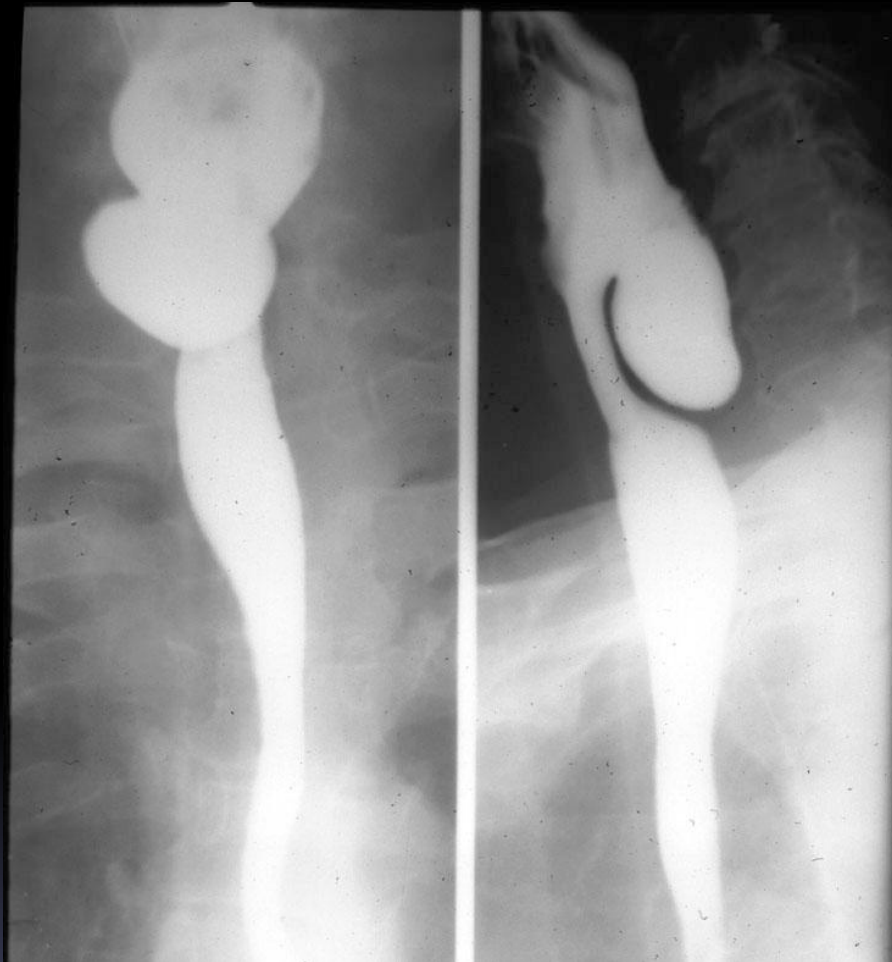

- **Д**ивертикул Ценкера. Это расположенное выше области перстневидно-глоточной мышцы мешковидное выпячивание слизистой оболочки пищевода, формирующееся сначала на задней его стенке, а затем переходящее на боковые.

Болезнь Фавалли — Гиршпрунга



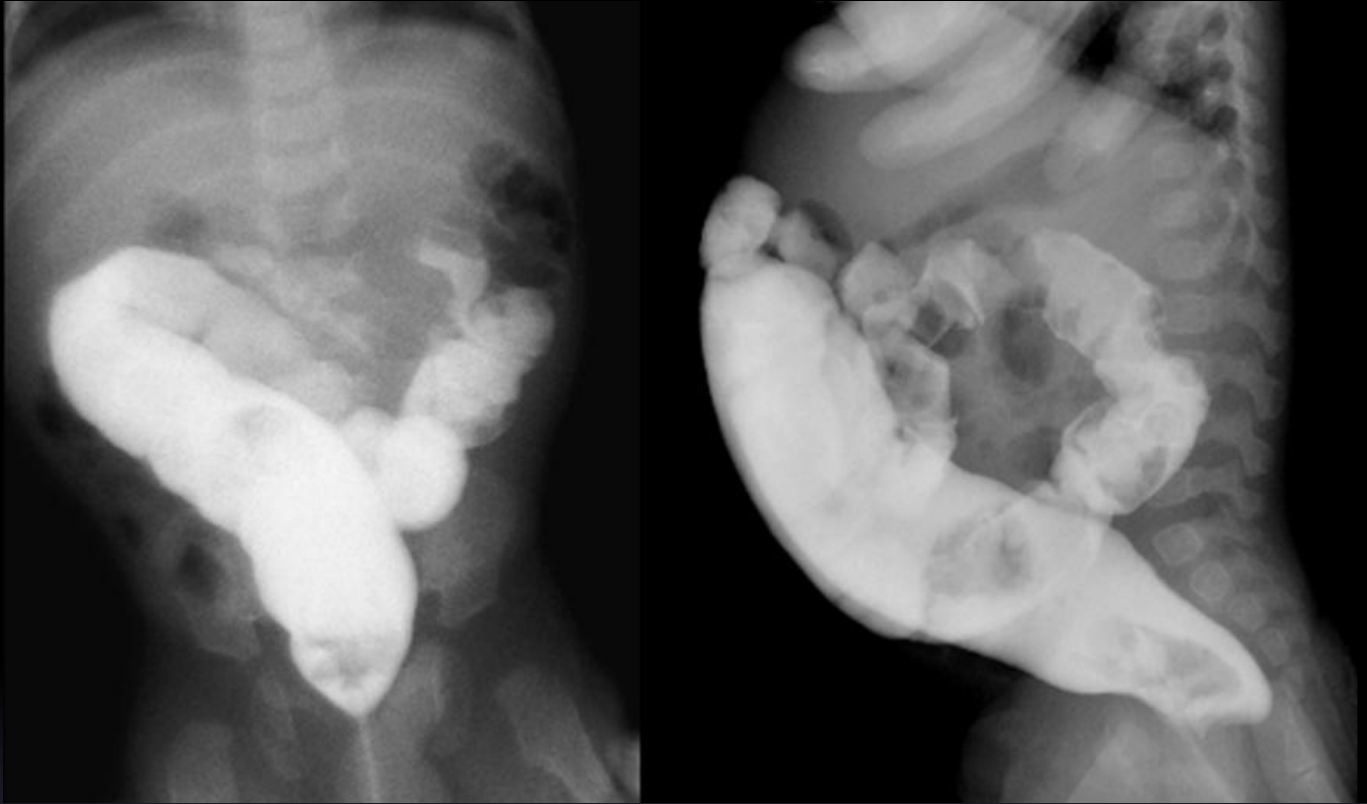

- Ирригоскопия: сужение ректосигмоидального отдела толстой кишки

Острая кишечная непроходимость



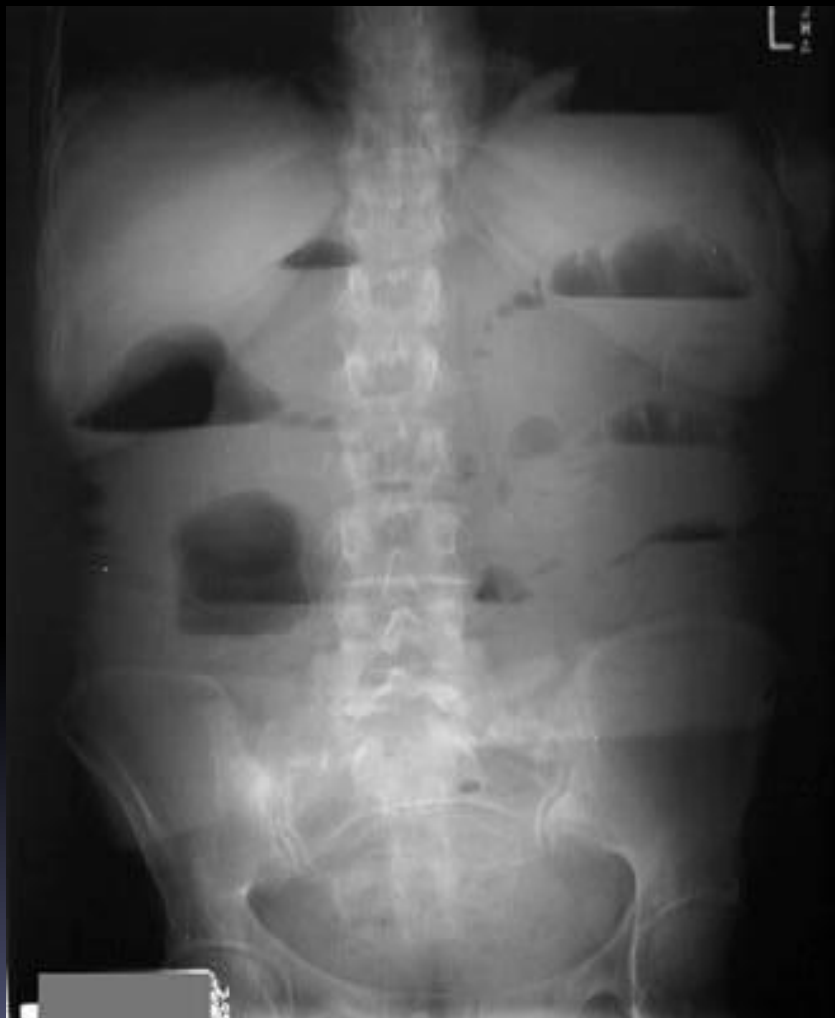

- Стеноз привратника





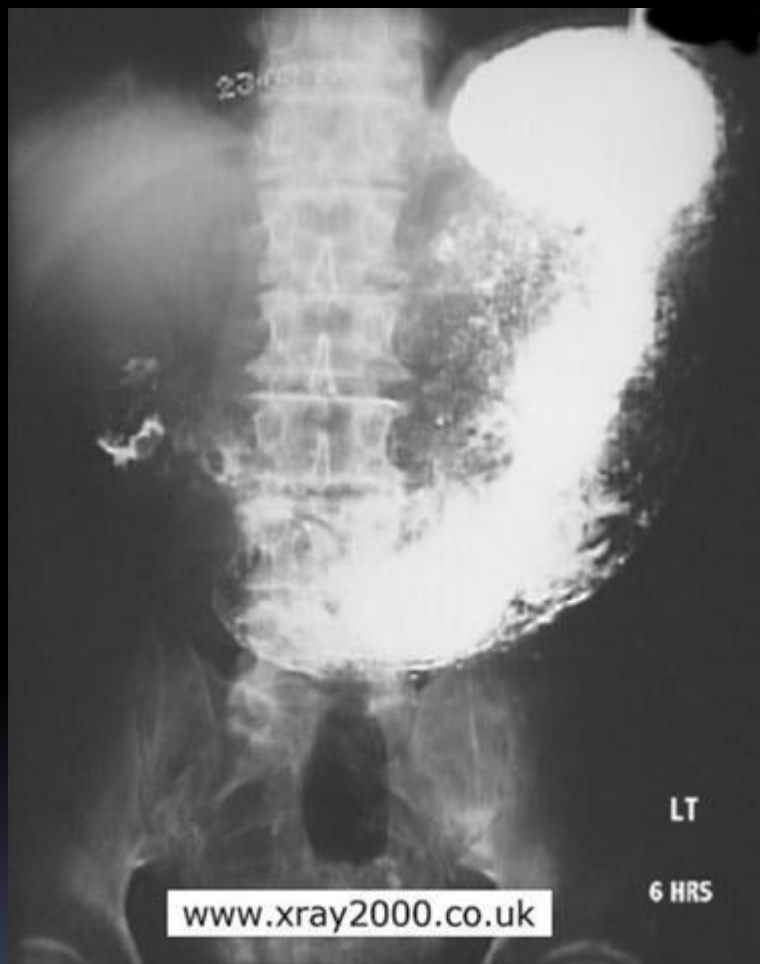

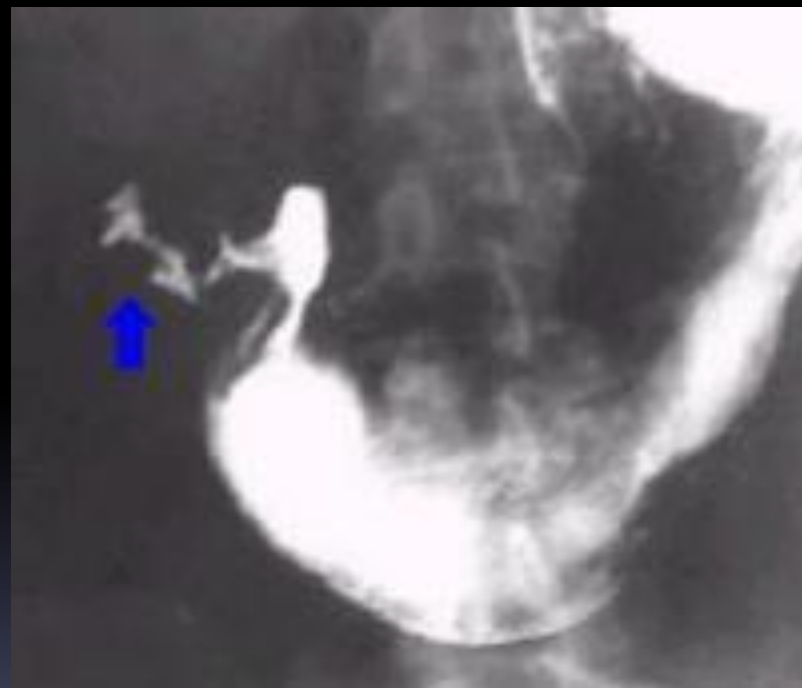

- Рубцово-язвенная деформация луковицы 12-перстной кишки