**Туберкулез.
Сифилис.**

Mycobacterium tuberculosis



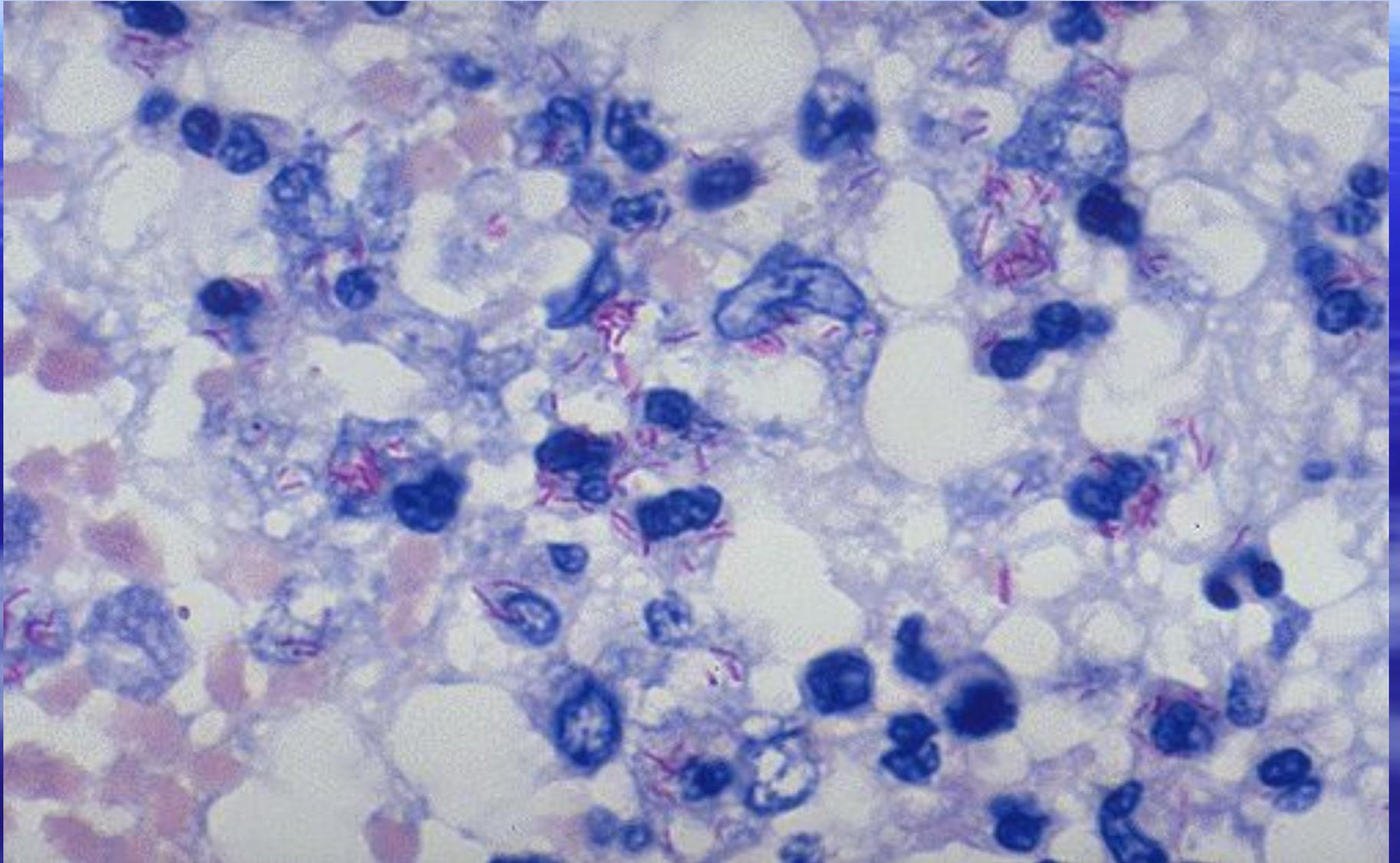

Первичный туберкулезный комплекс



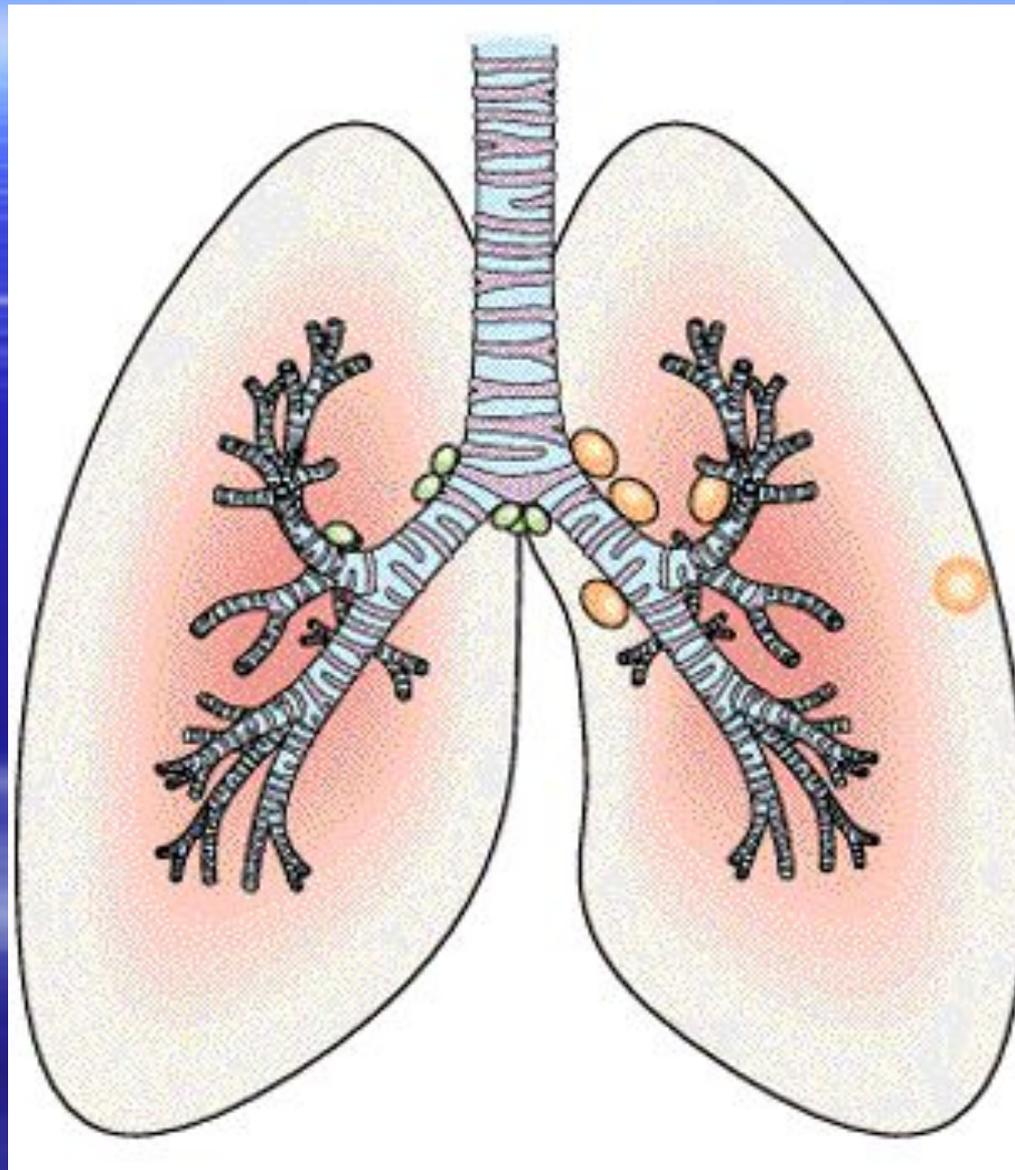

Гематогенная диссеминация при туберкулезе



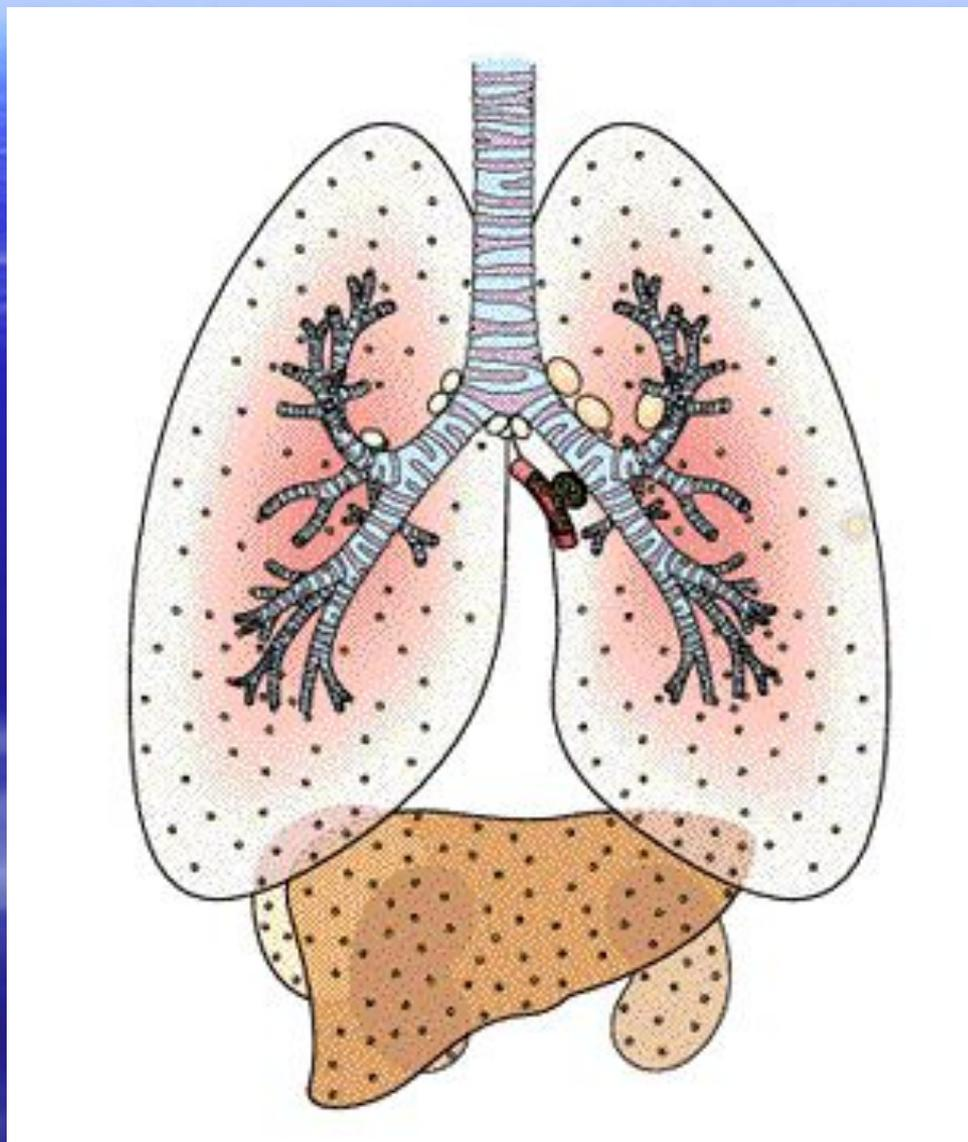

Казеозный некроз (лимфатический узел ворот легких)



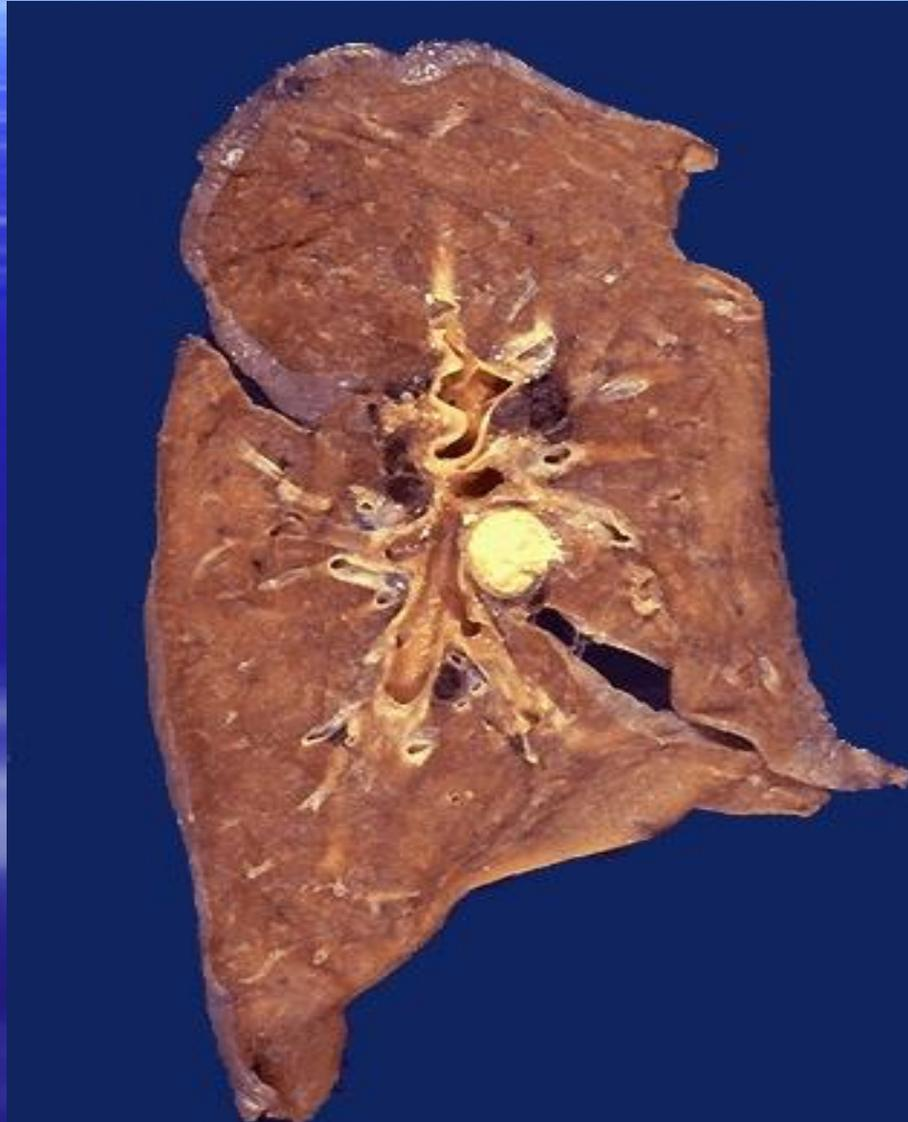

Первичный туберкулез



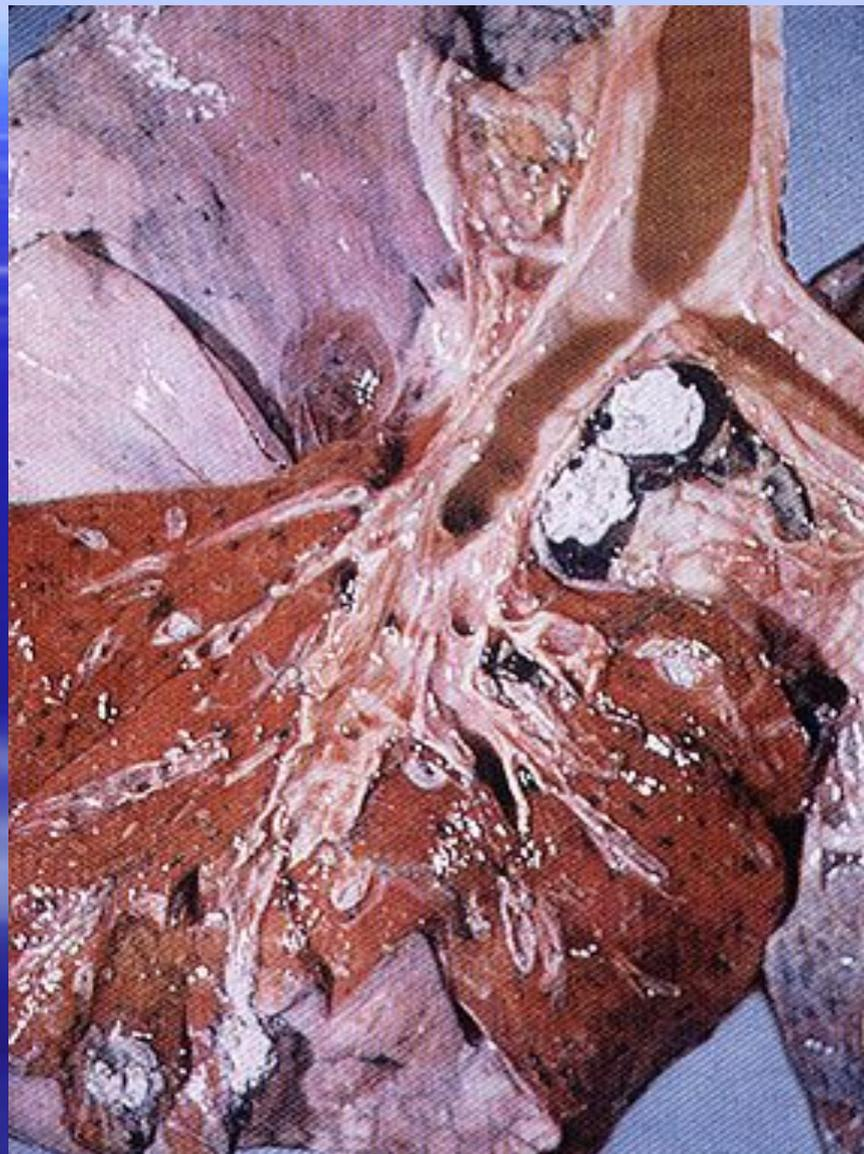

Первичный туберкулез



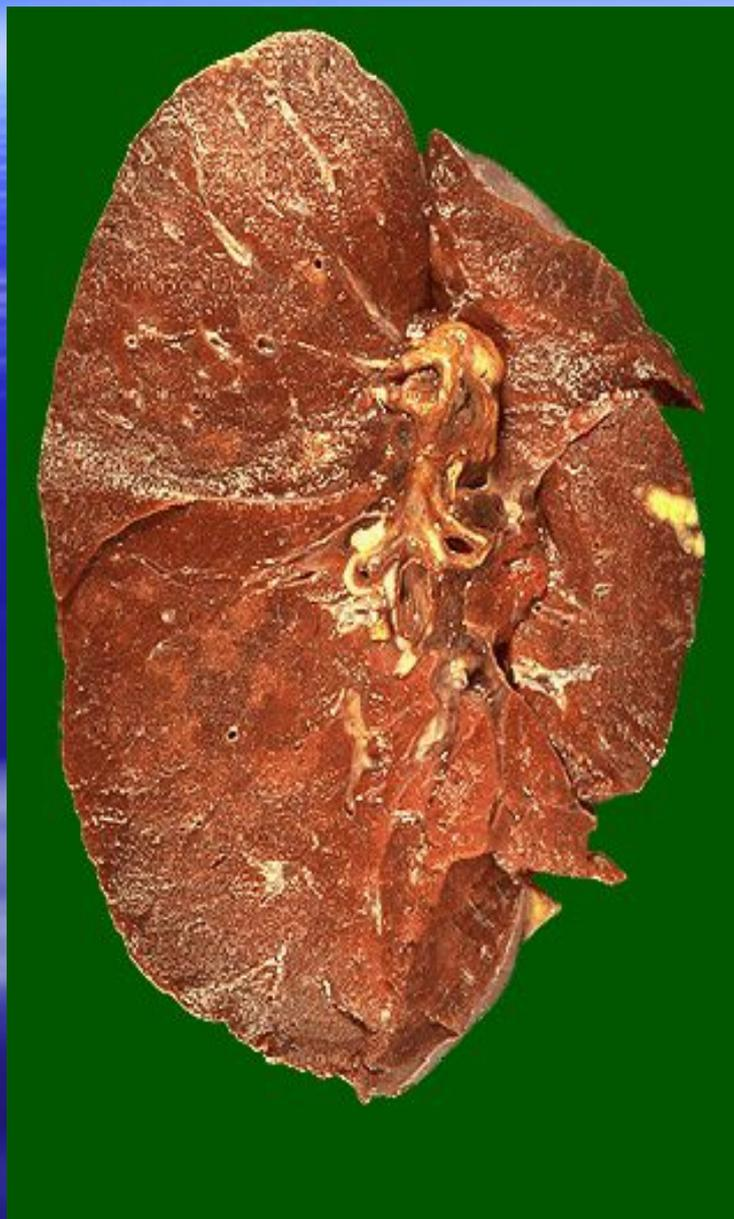

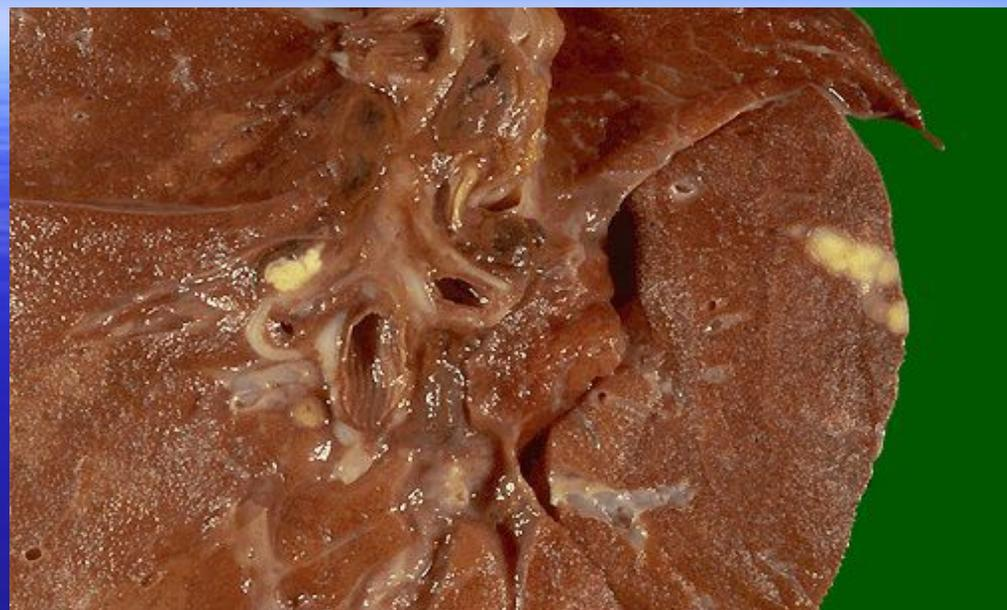

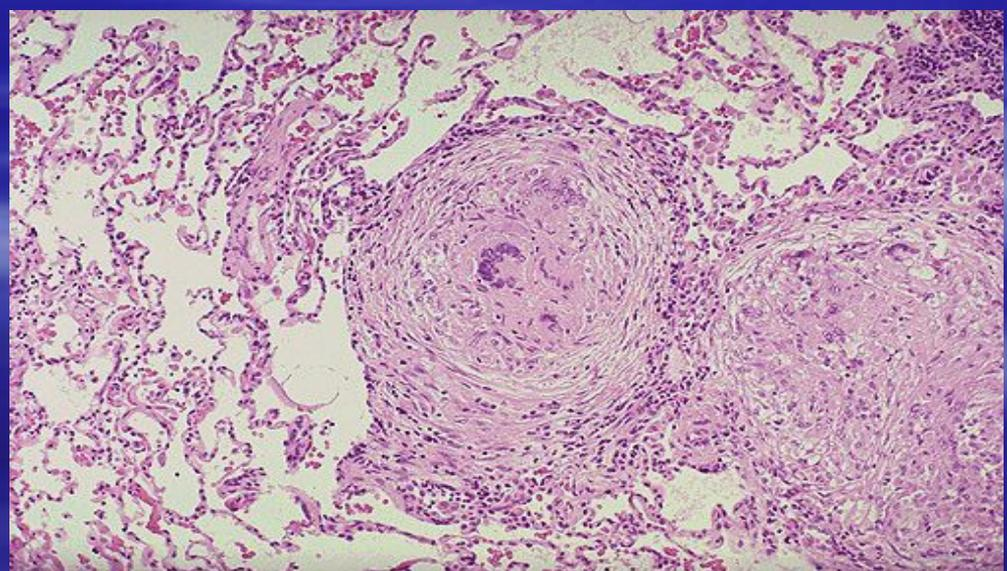

Острый кавернозный туберкулез



Фиброно-кавернозный туберкулез



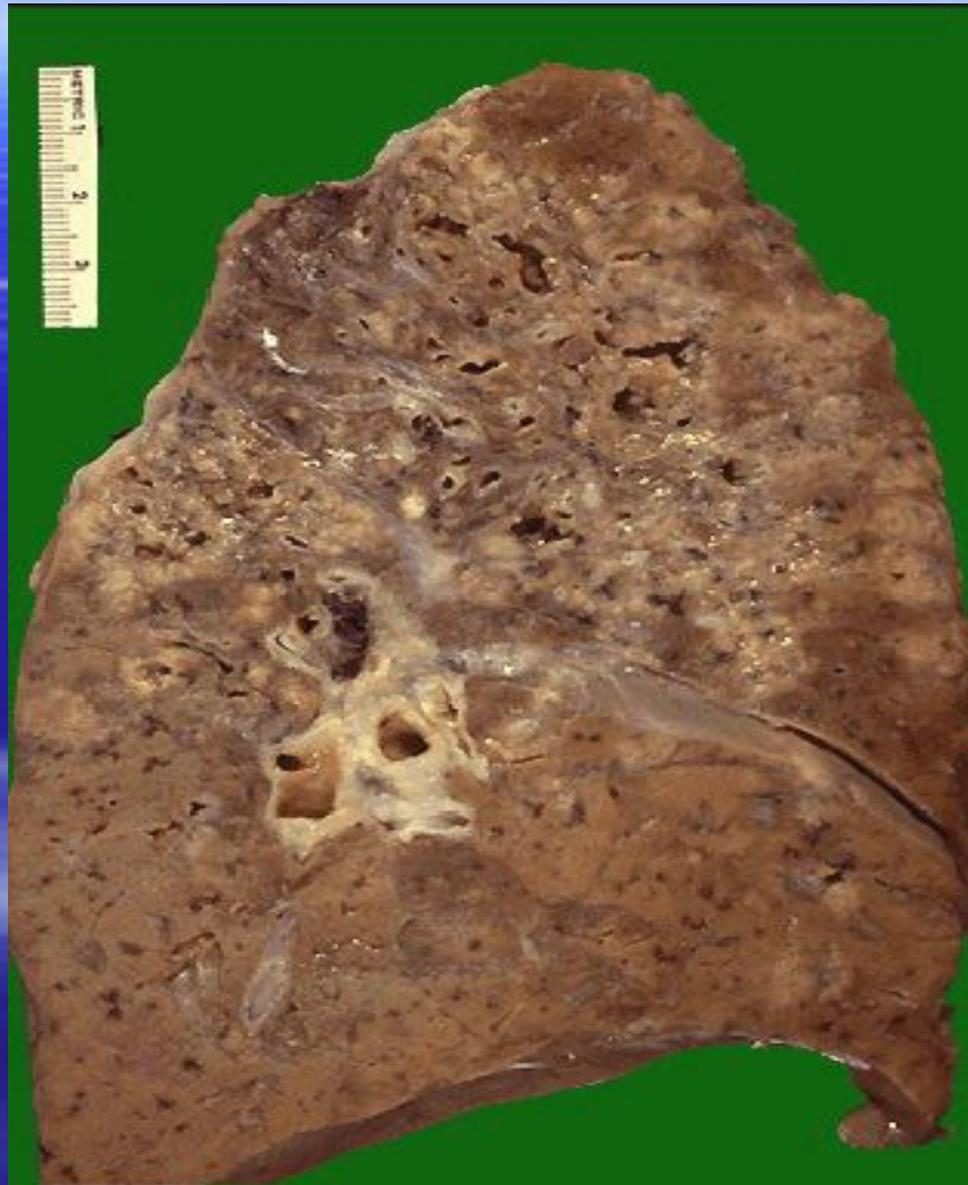

Милиарный туберкулез легких



Милиарный туберкулез легких



Миллиарный туберкулез легких



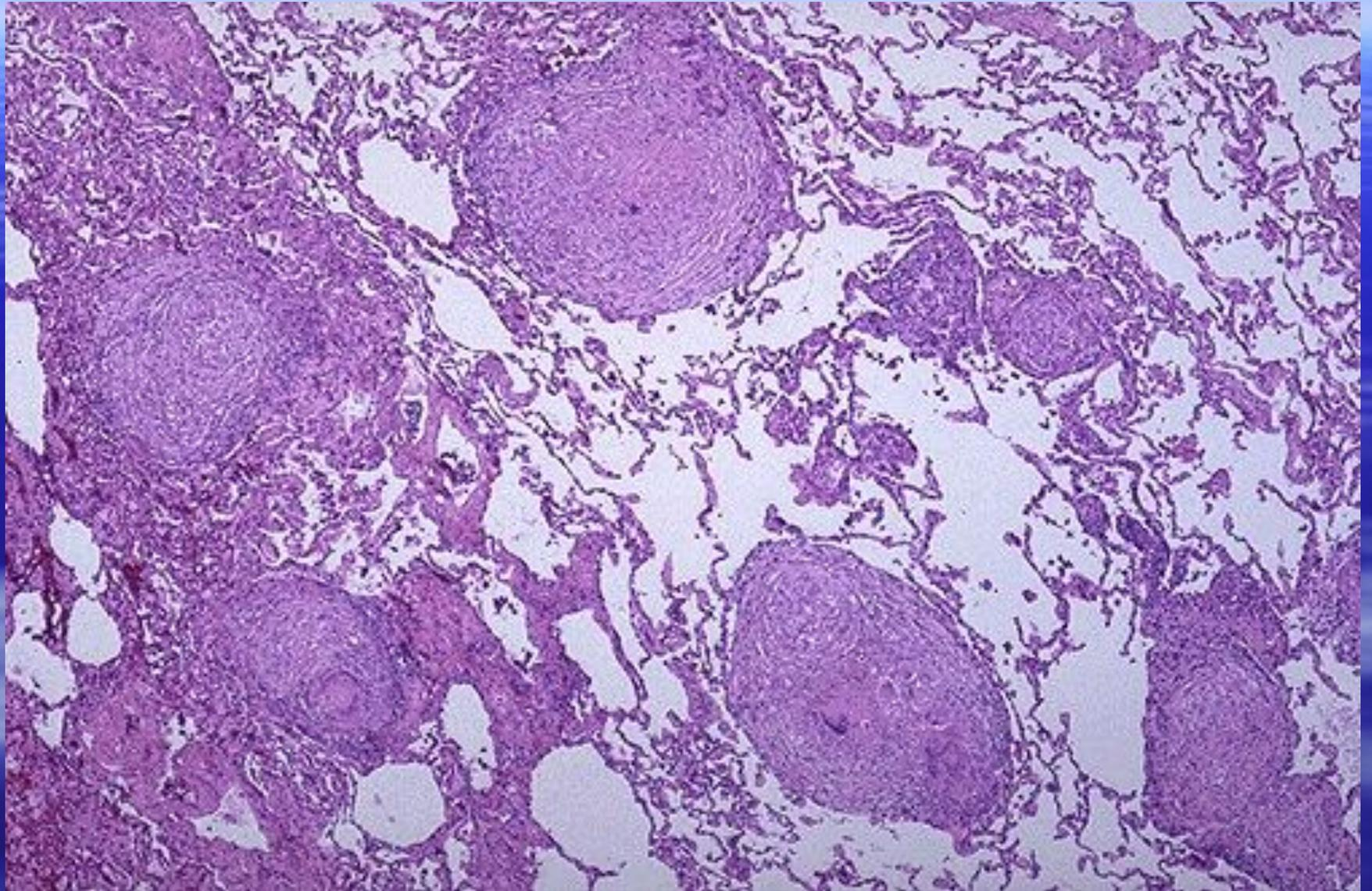

Туберкулезный бугорок



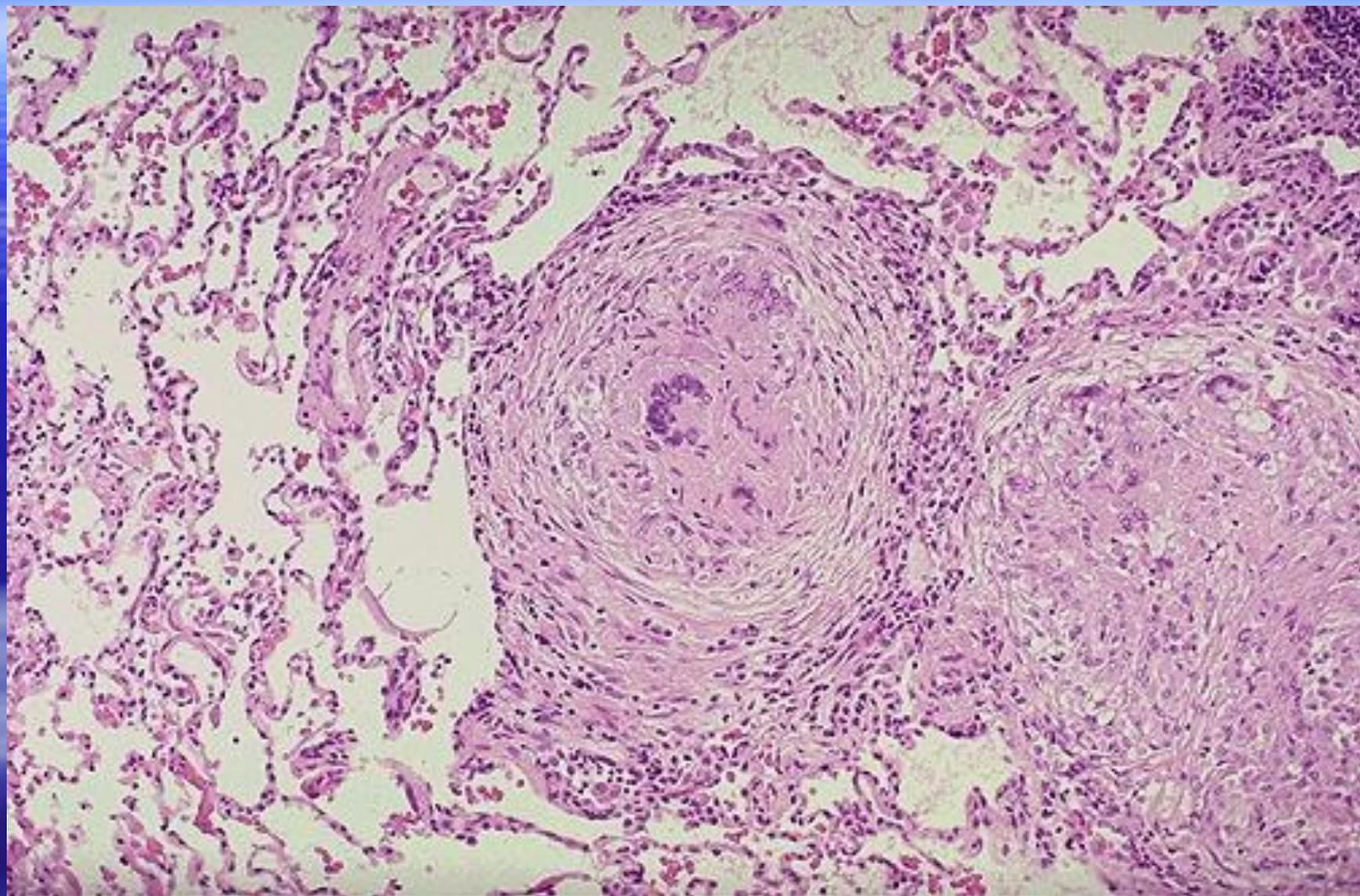

Казеозный некроз



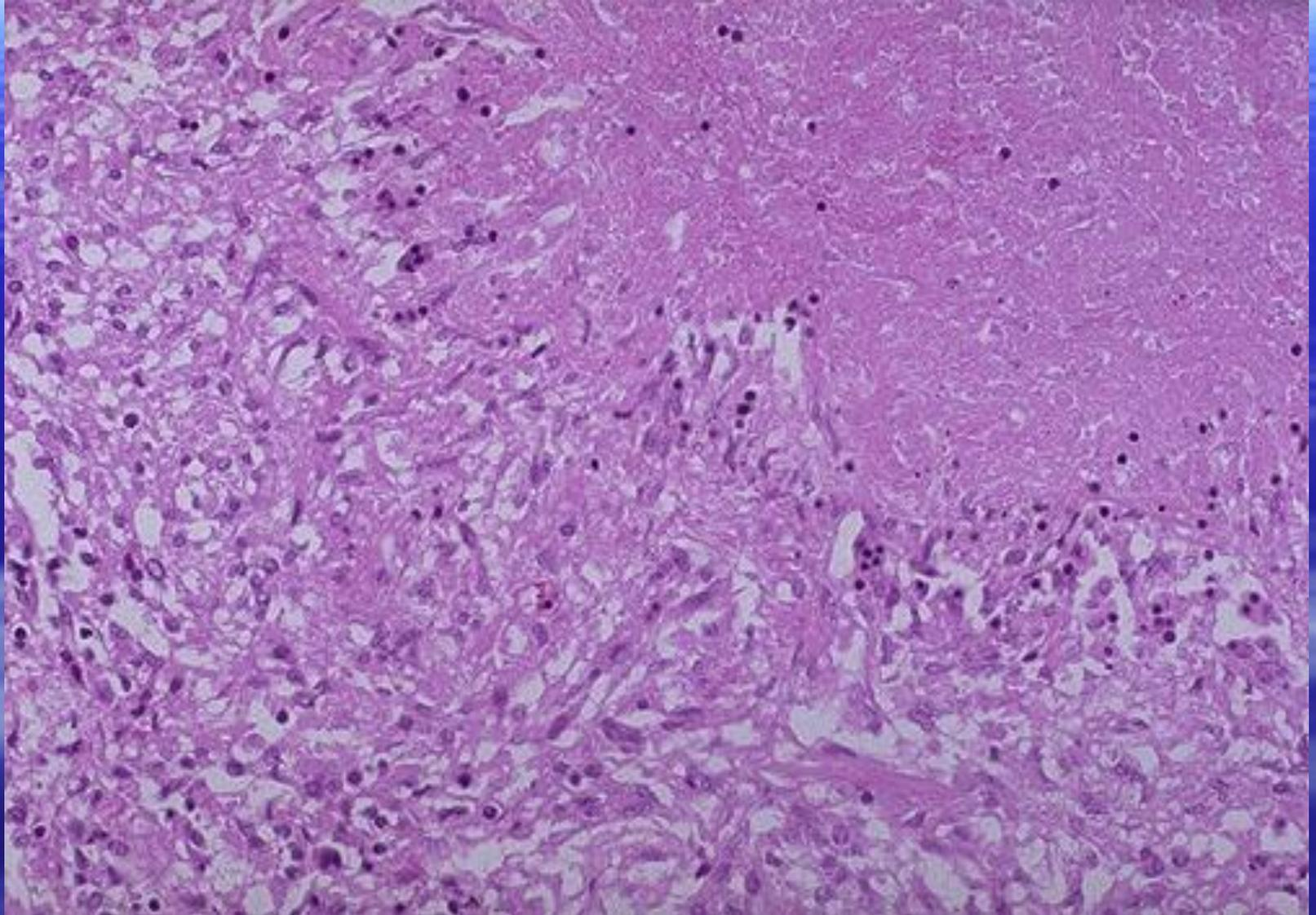

Гигантские клетки типа Пирогова-Лангханса

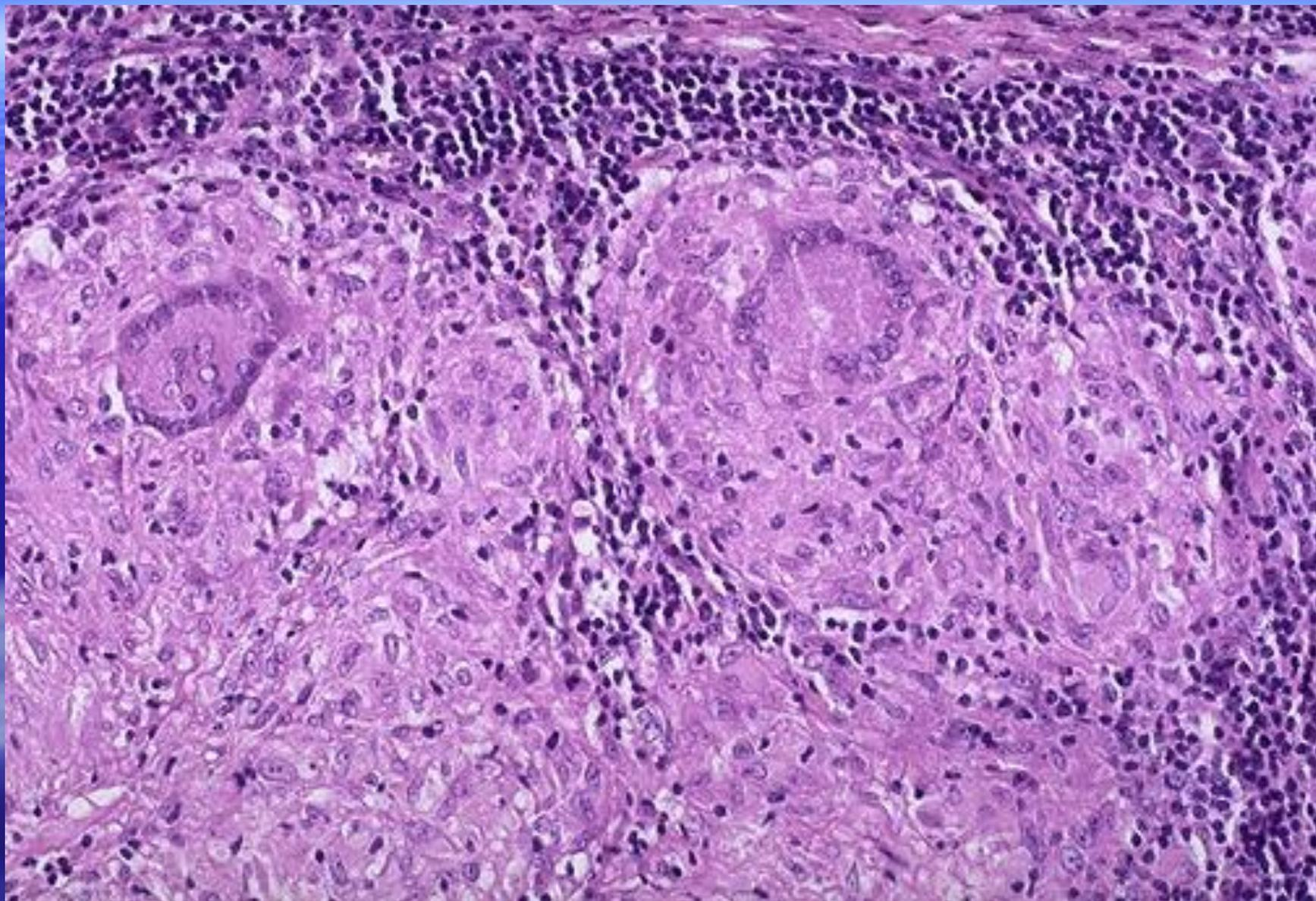

Эпителиоидные клетки



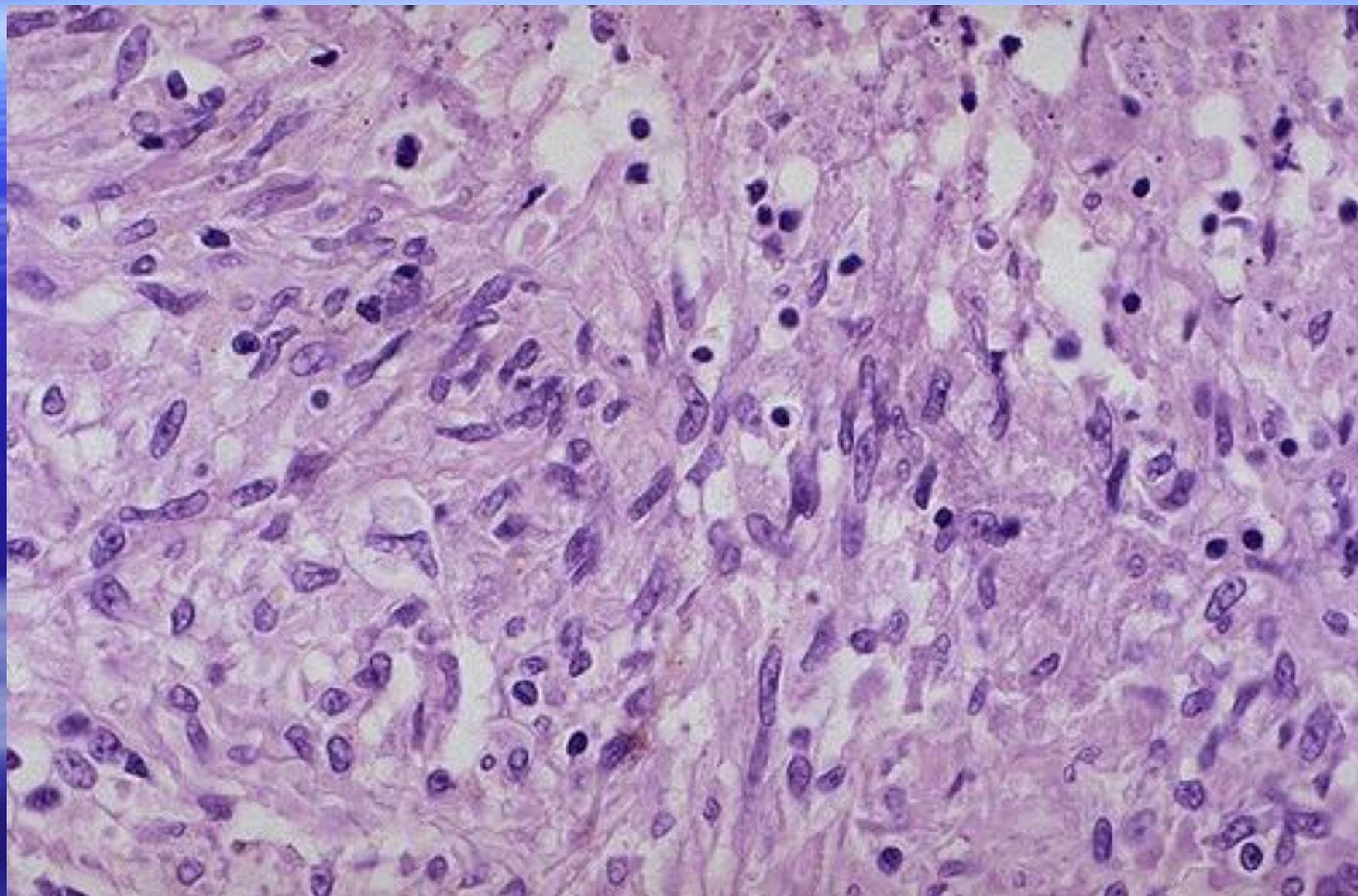

Туберкулезный бугорок



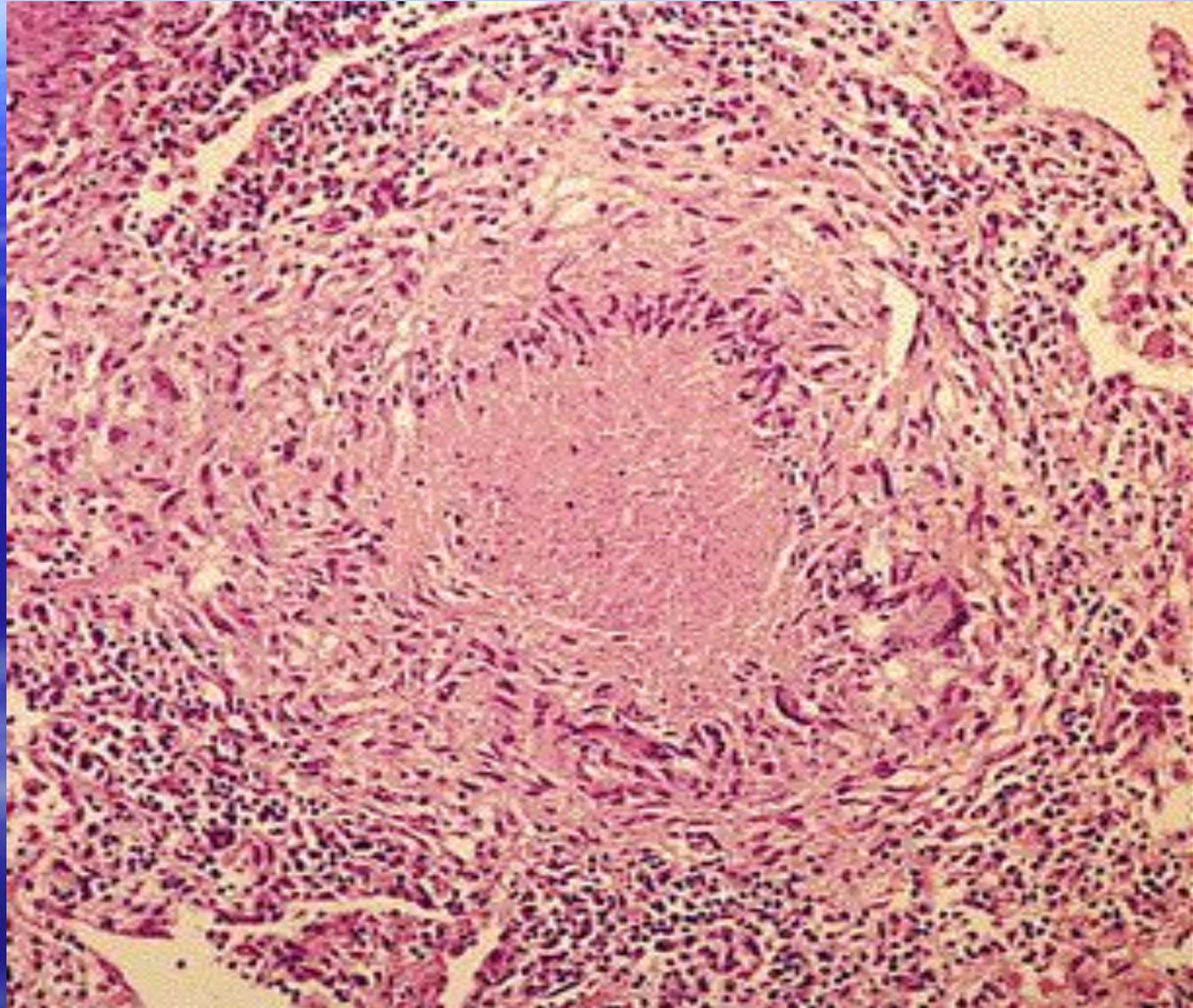

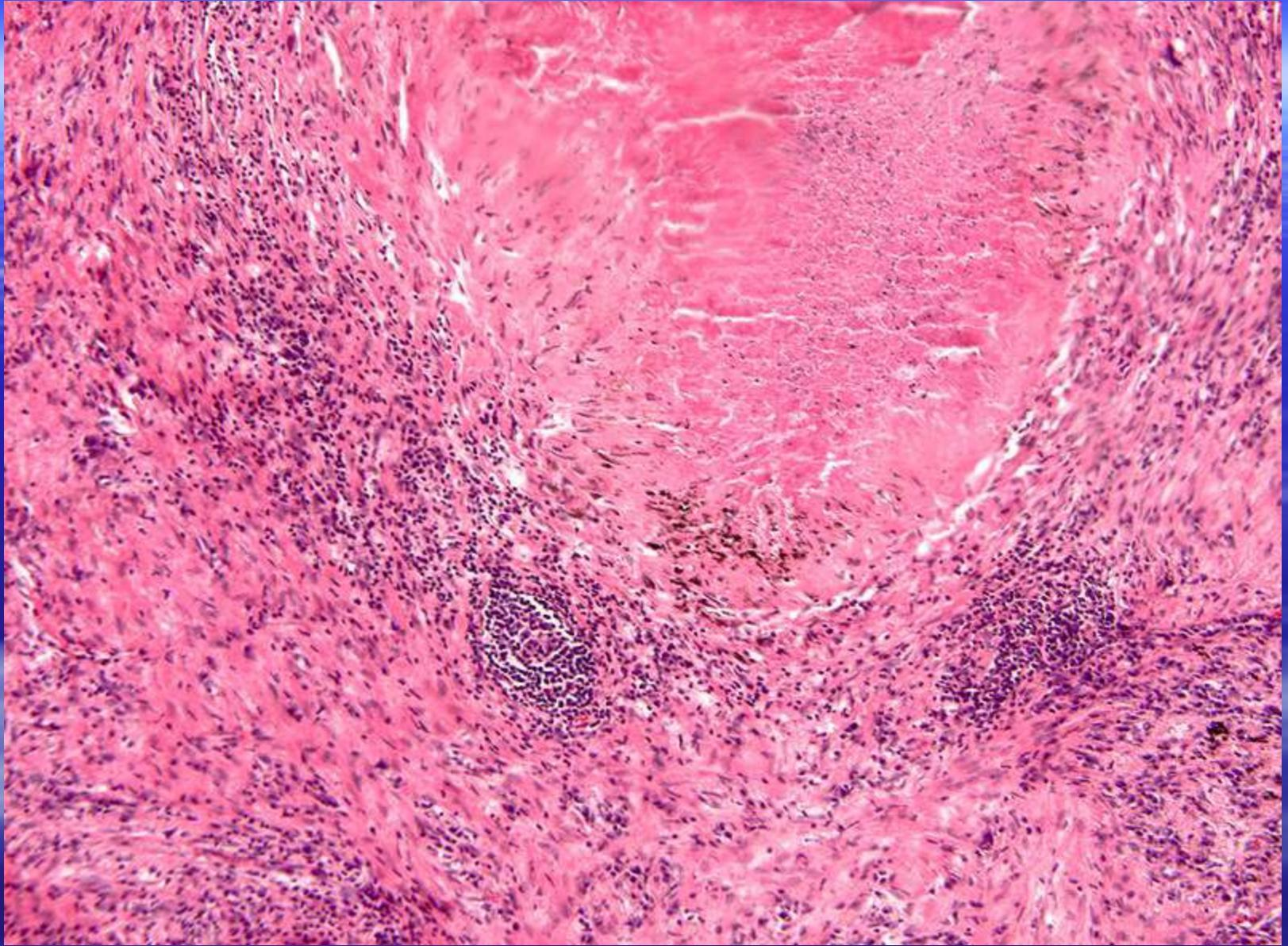

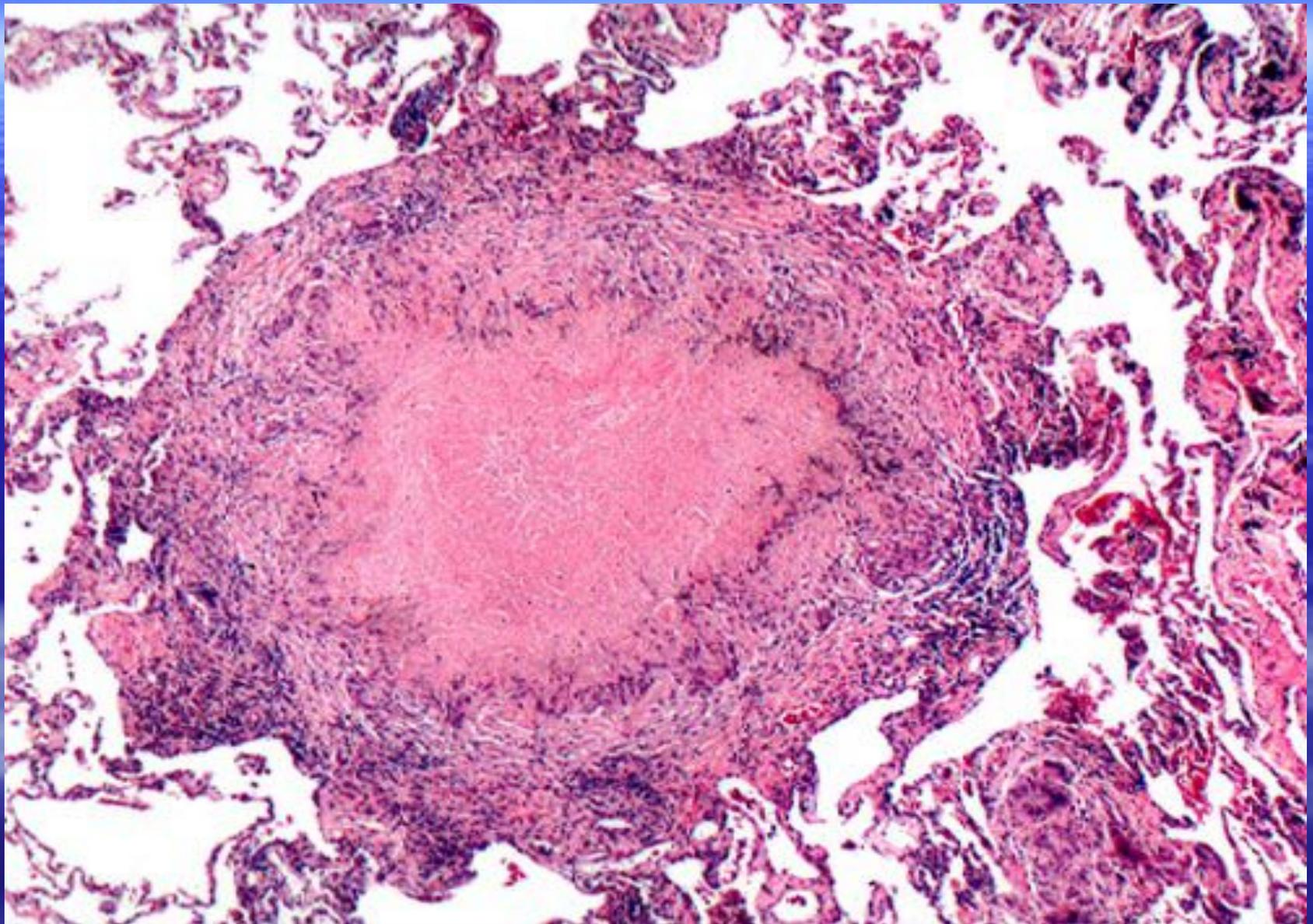

Туберкулез надпочечников



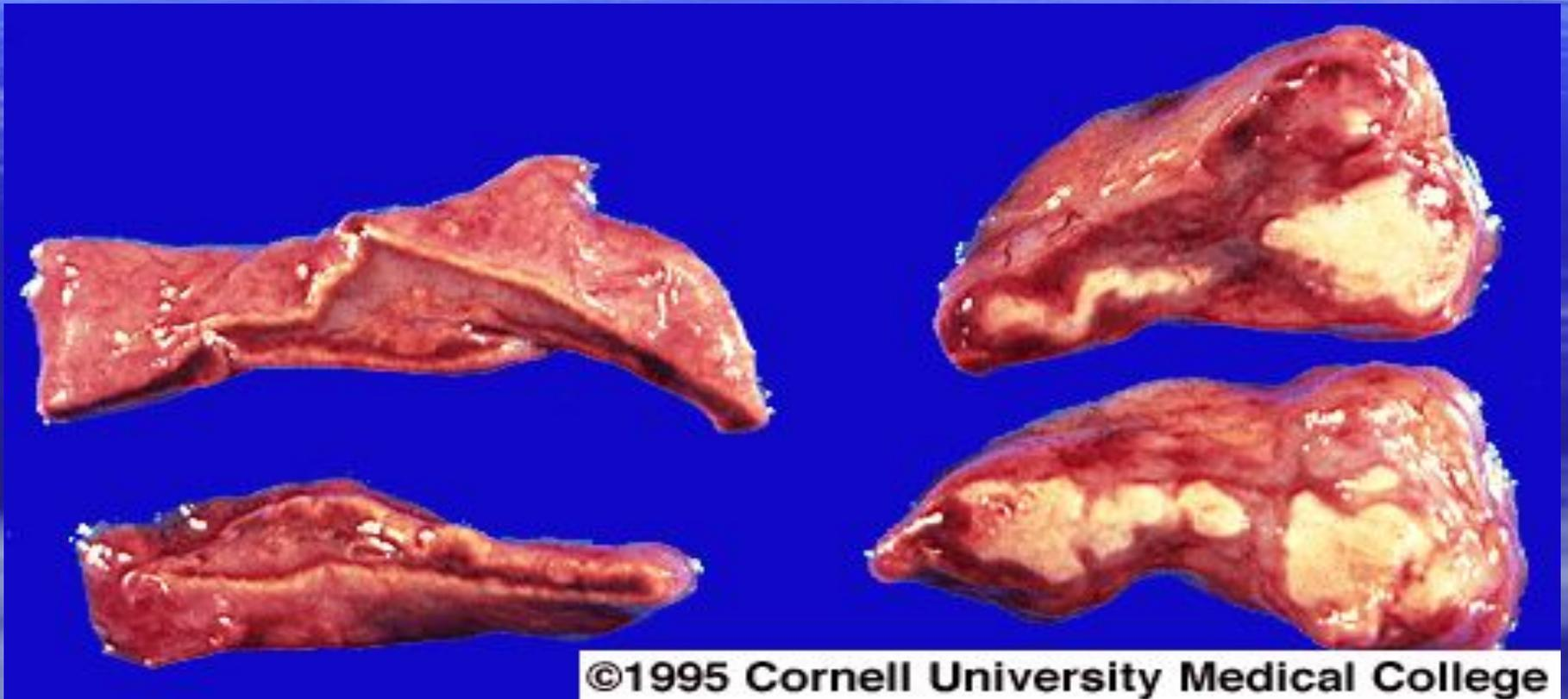

Туберкулезный эндометрит



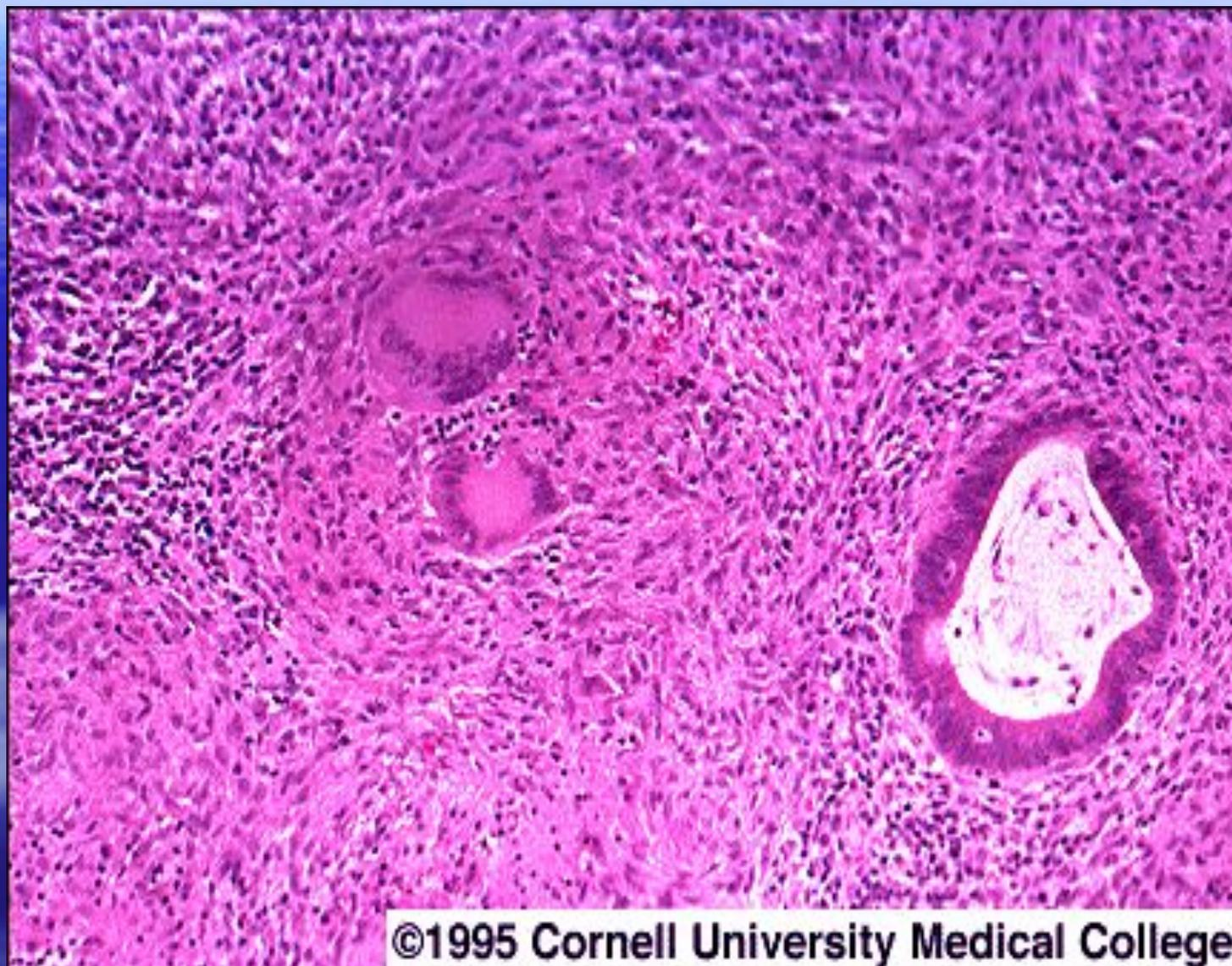

Гематогенный крупноочаговый туберкулез селезенки



Туберкулезный мезаденит



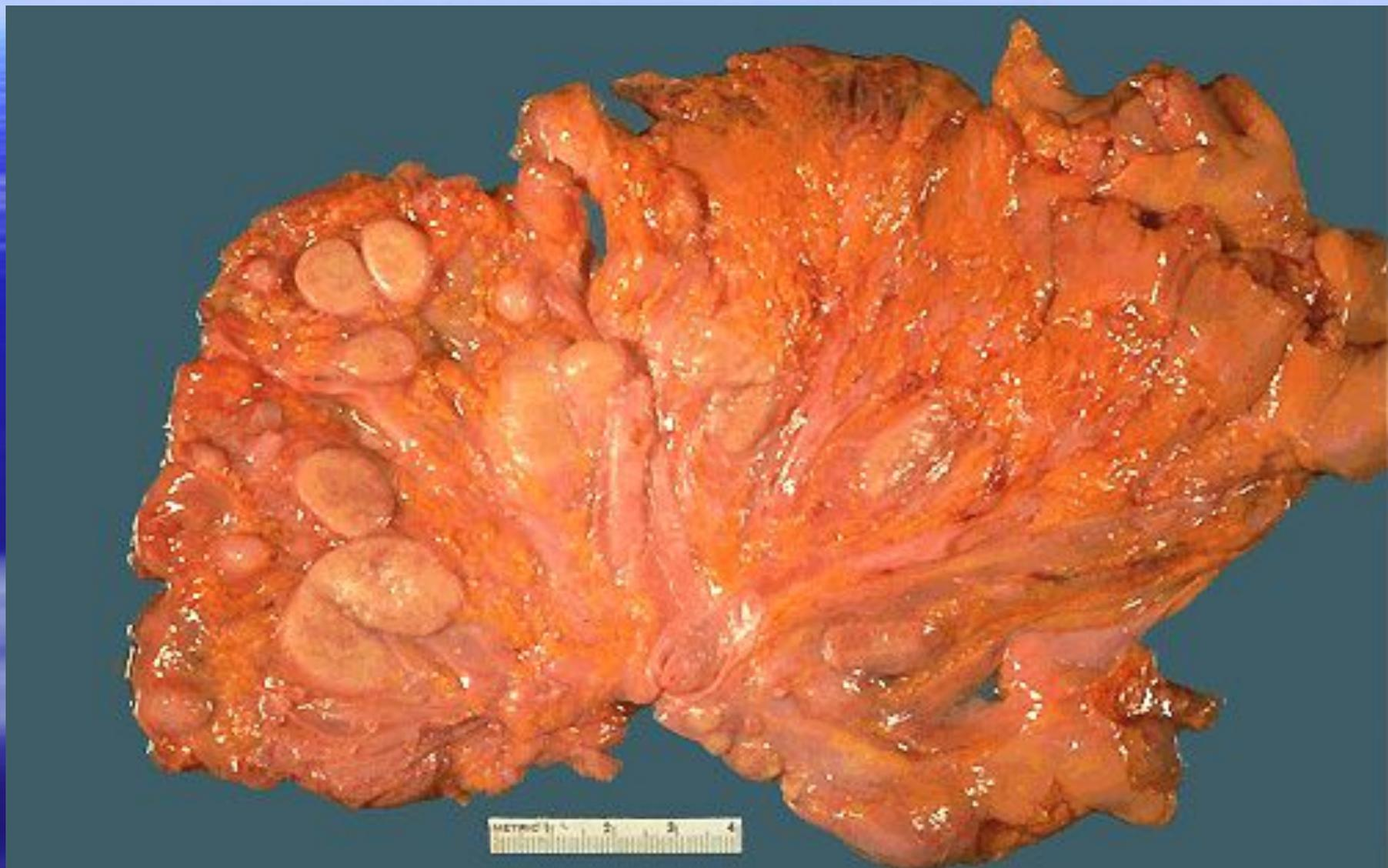

Бледная трепонема



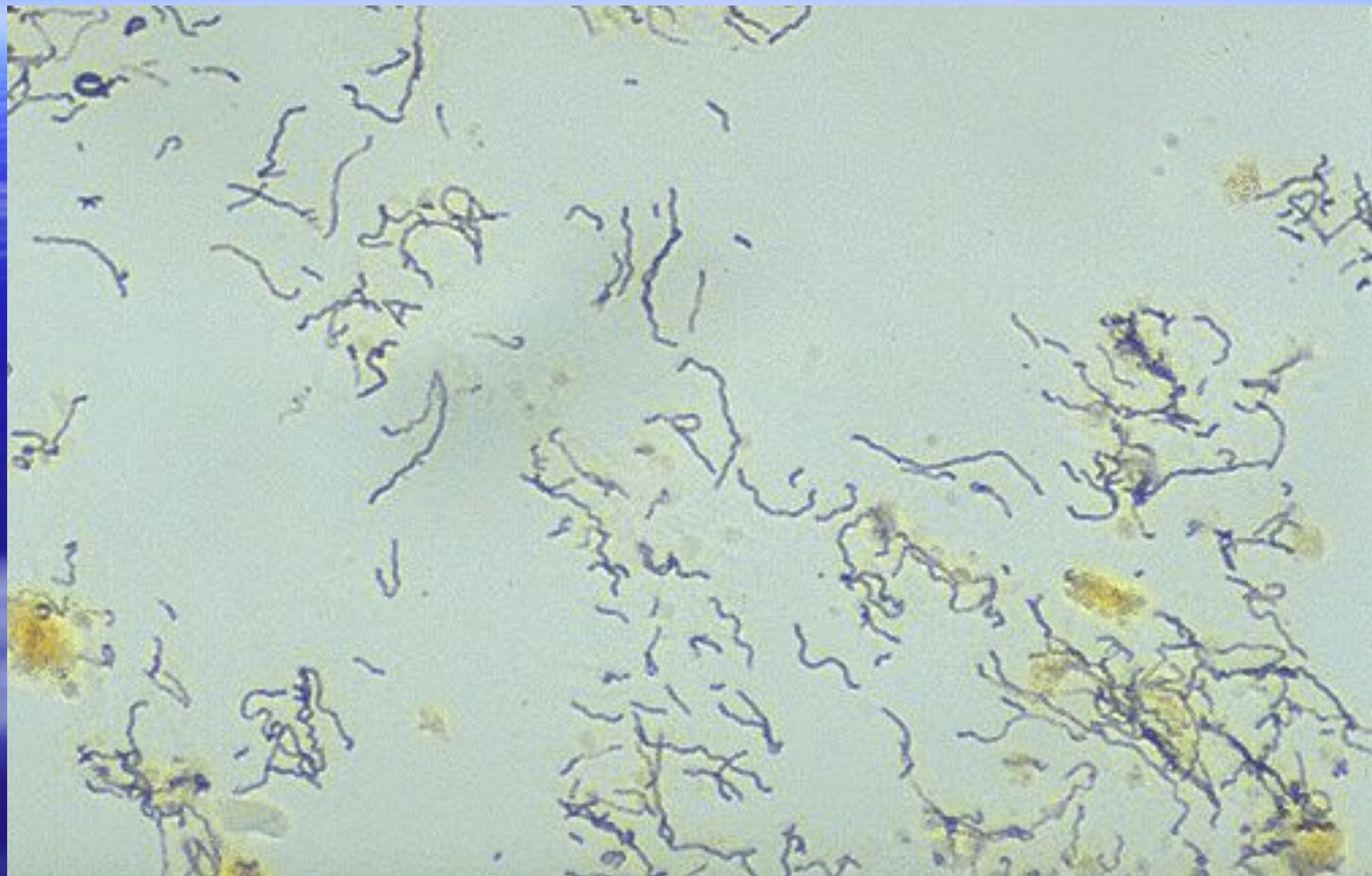

Твердый шанкр



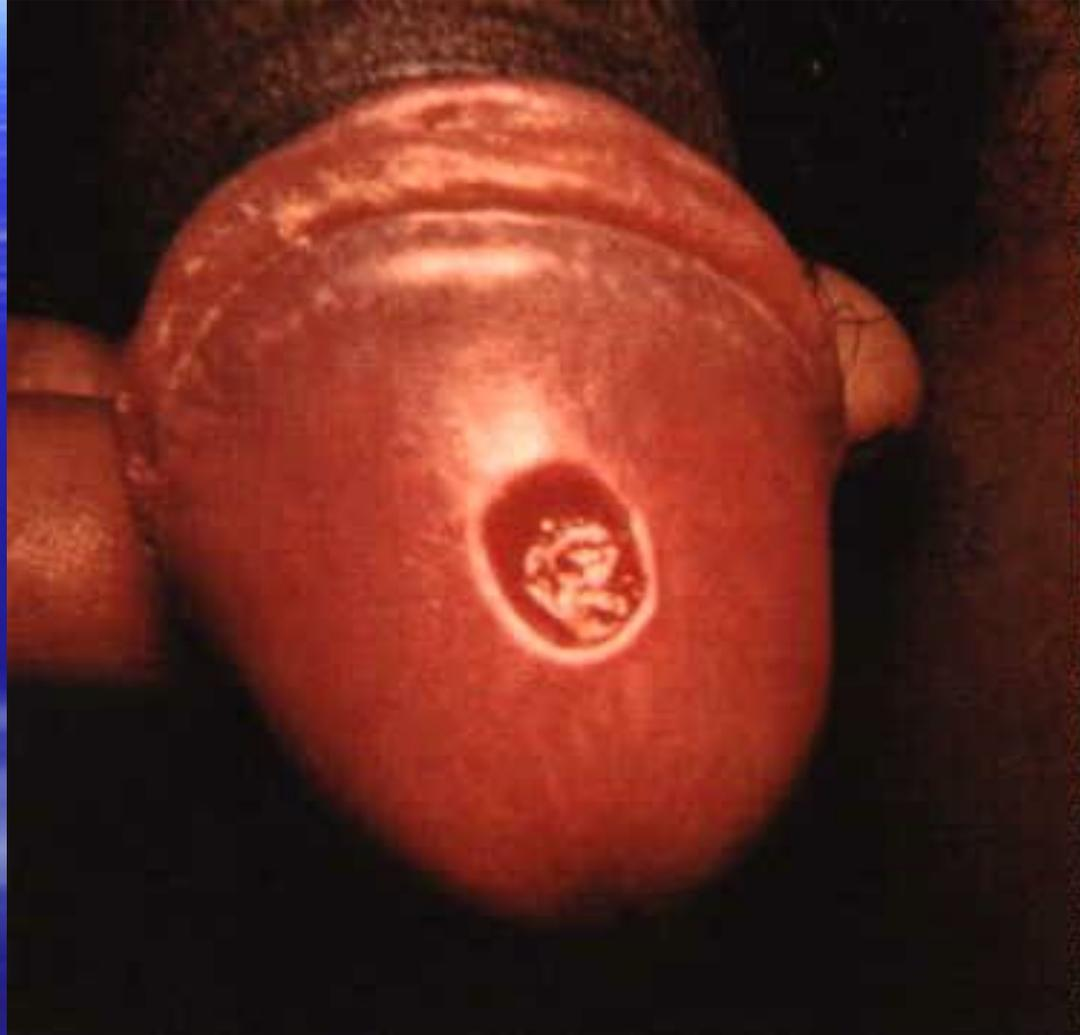

Органы и системы, поражаемые при третичном сифилисе



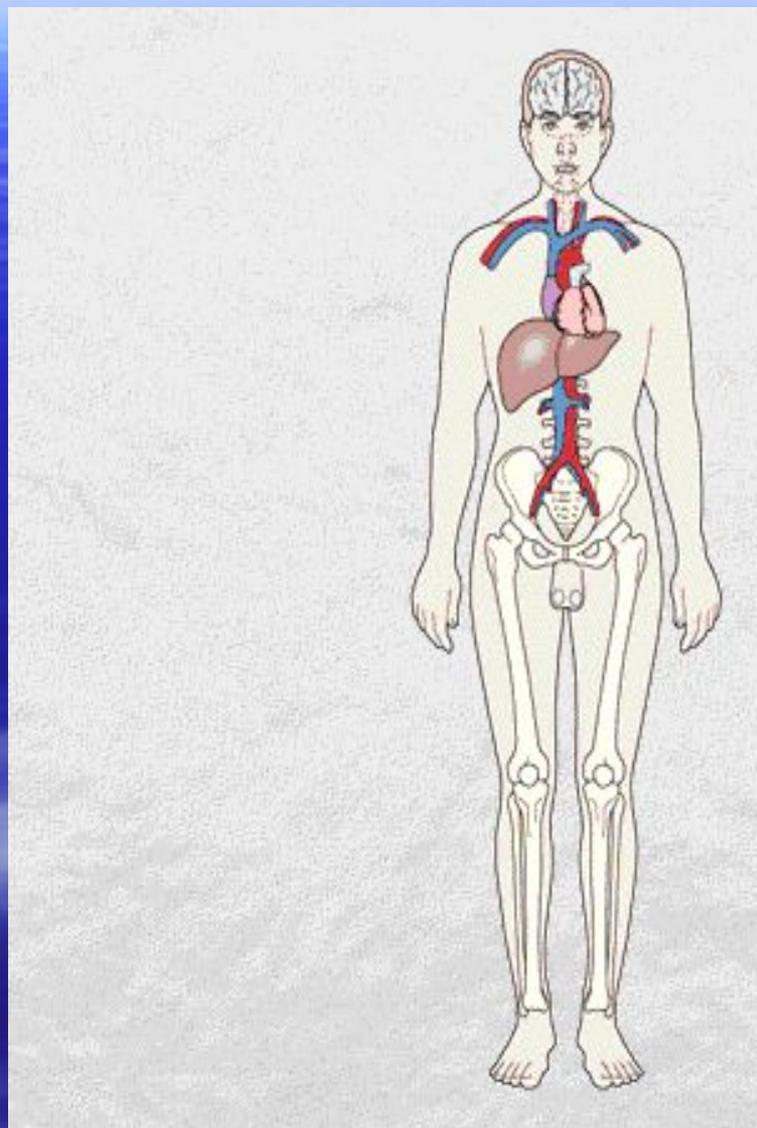

Гуммы печени



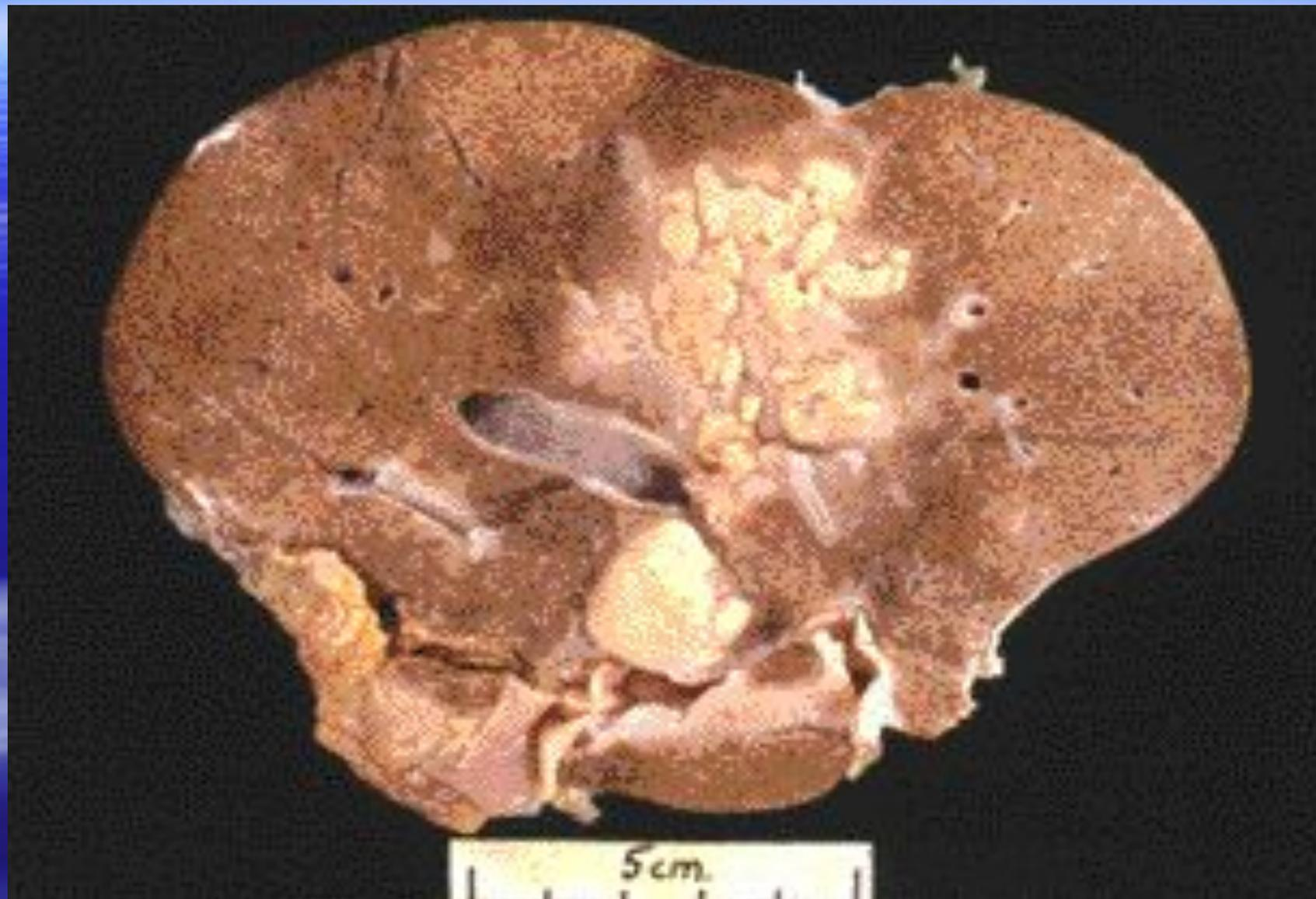

Врожденный сифилис

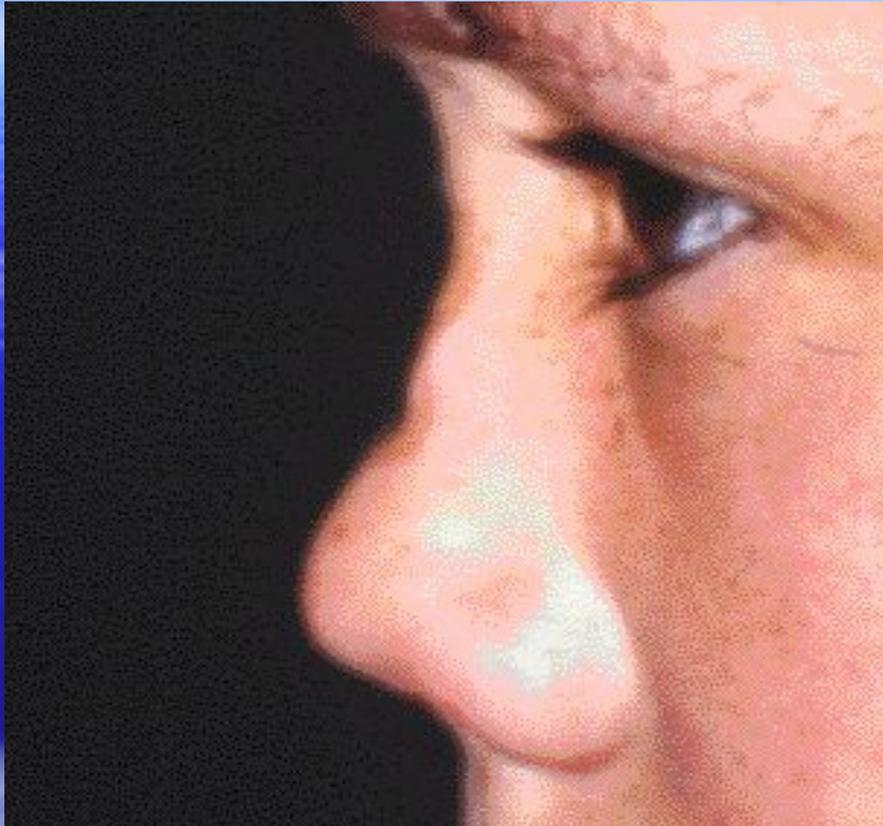

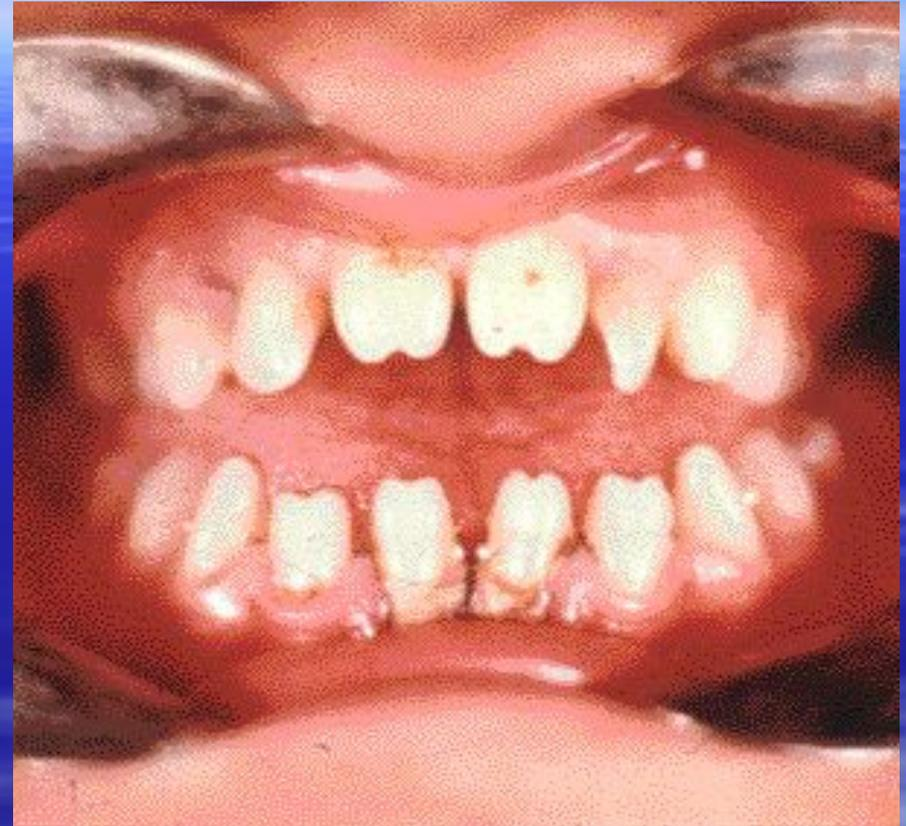

- Седловидный нос
- Триада Гетчинсона

Сифилитический мезоартрит



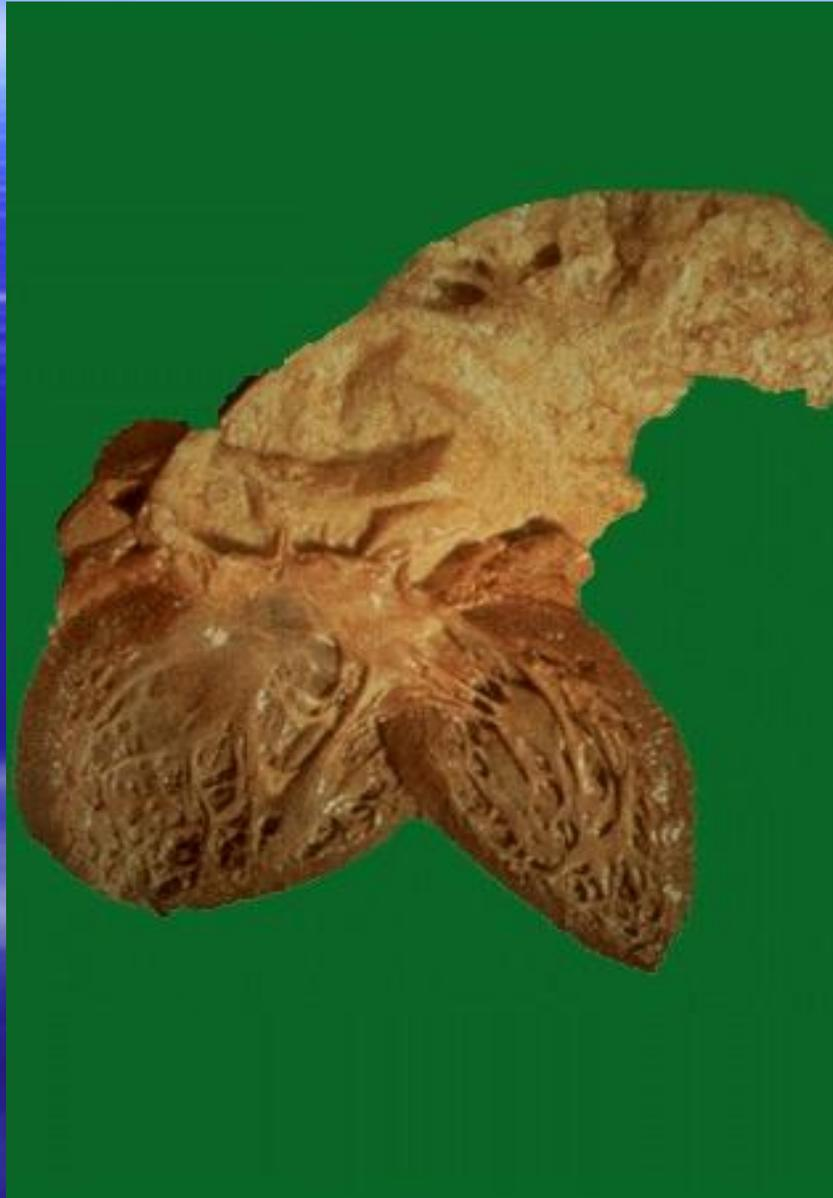

Сифилитический мезаортит



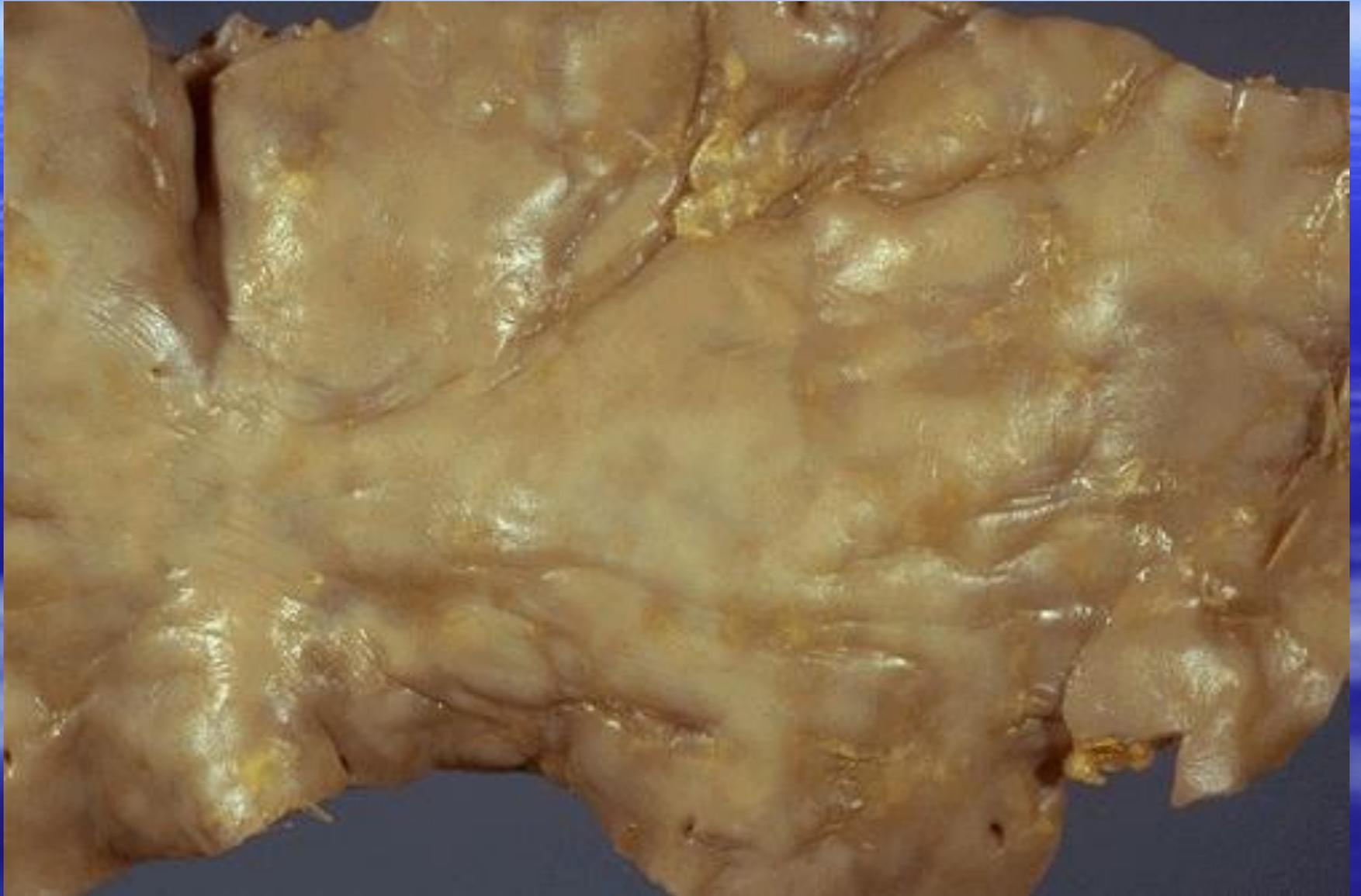

Гумма миокарда

