

Дз на 22.11.17

Ствол мозга

Максимова Анастасия
2 группа

Проекция ядер черепно-мозговых

нервов

Добавочное ядро глазодвигательного
нерва

Ядро глазодвигательного
нерва

Ядро блокового

Моторное ядро тройничного
нерва

Ядро отводящего

Ядро подъязычного

Ядро блуждающего
нерва

Ядро одиночного
пути

Двойное
ядро

Ядро добавочного
нерва

Вестибуло-слуховое
ядро

Моторное ядро лицевого
нерва



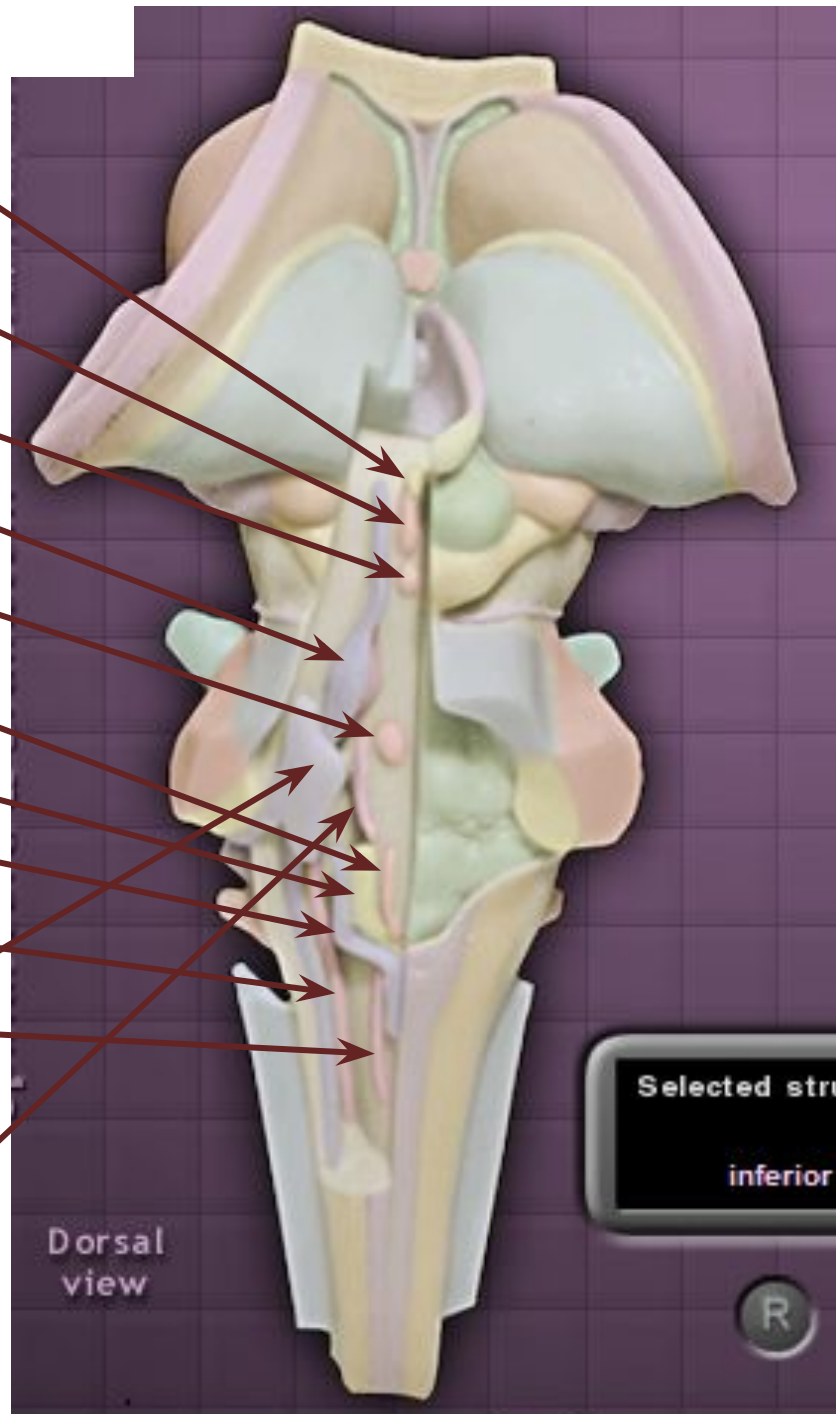

Срез на уровне продолговатого

↑
мозга

Оливо-
мозжечковый
Задний
спинно-
мозжечковый
(Флексига)

Передний
спинно-
мозжечковый
(Говерса)

Ядро блуждающего
нерва

Ядро
подъязычного
нерва

Ядро одиночного
пути

Вестибулярное
ядро

Спинномозговое
ядро
тройничного нерва

Двойное
ядро

Нижнеоливарное
ядро

Спинно-
таламический

Медиальная
петля



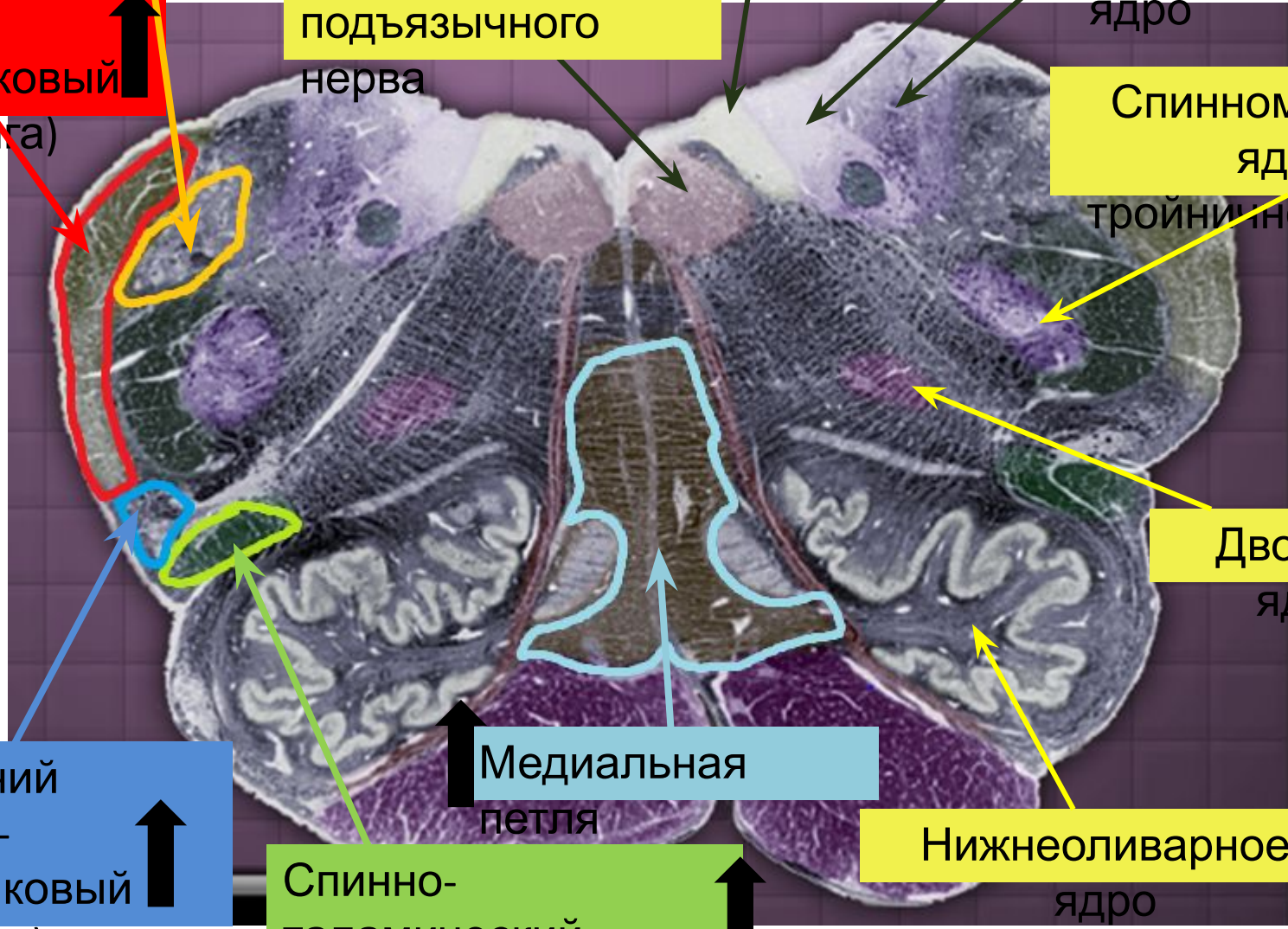

Мост
т

Ядро отводящего
нерва

Спинномозговое
ядро
тройничного нерва

Моторное
ядро
лицевого
нерва

Пирамидный

Вестибулярное
ядро

Медиальная
петля

Спинно-
таламический



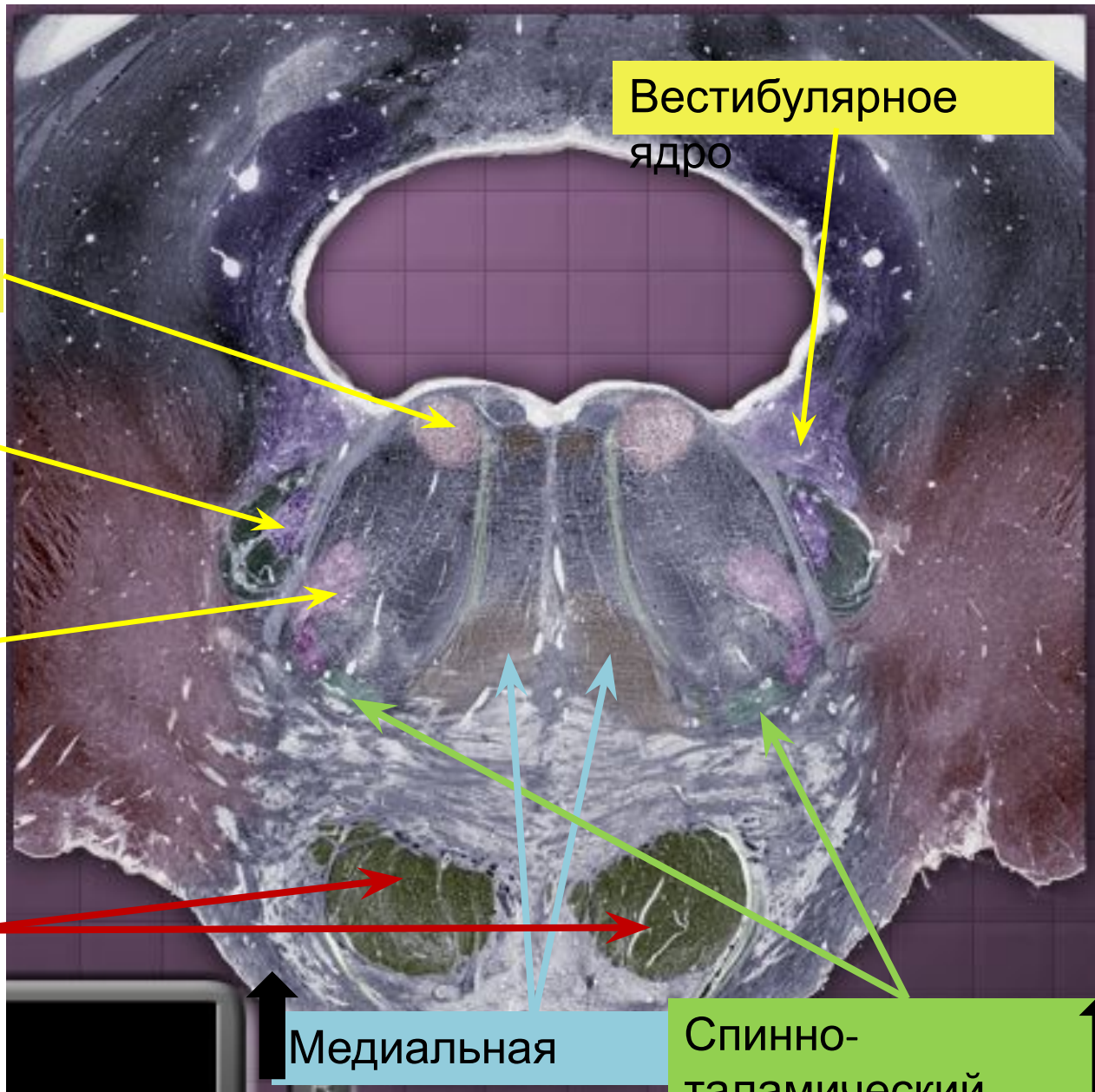

Мос
т

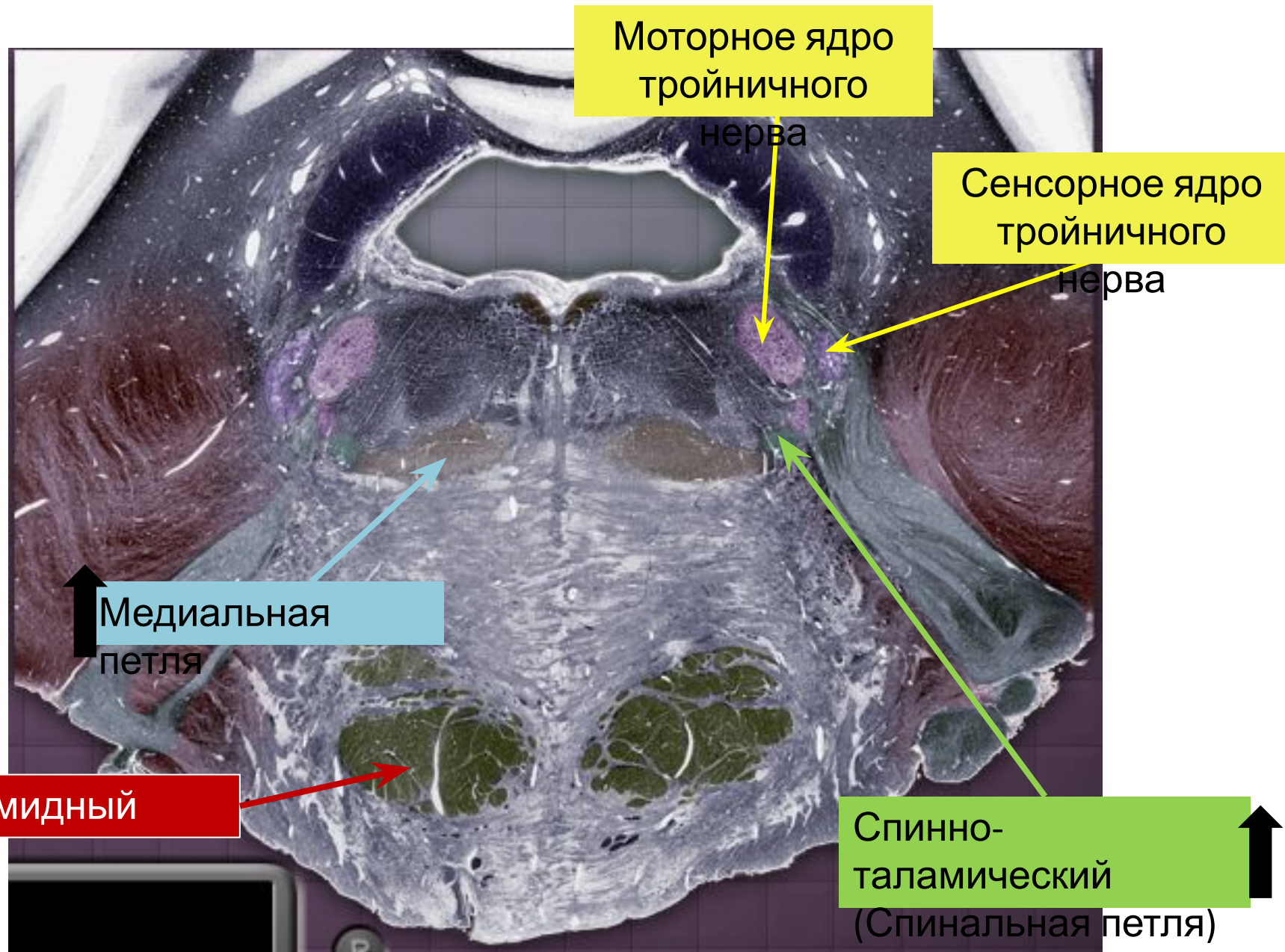

Ростральная поверхность среднего мозга на уровне верхнего двухолмия

Верхнее
двухолмие

Добавочное ядро
глазодвигательного
нерва

Медиальное
коленчатое
тело (слух)



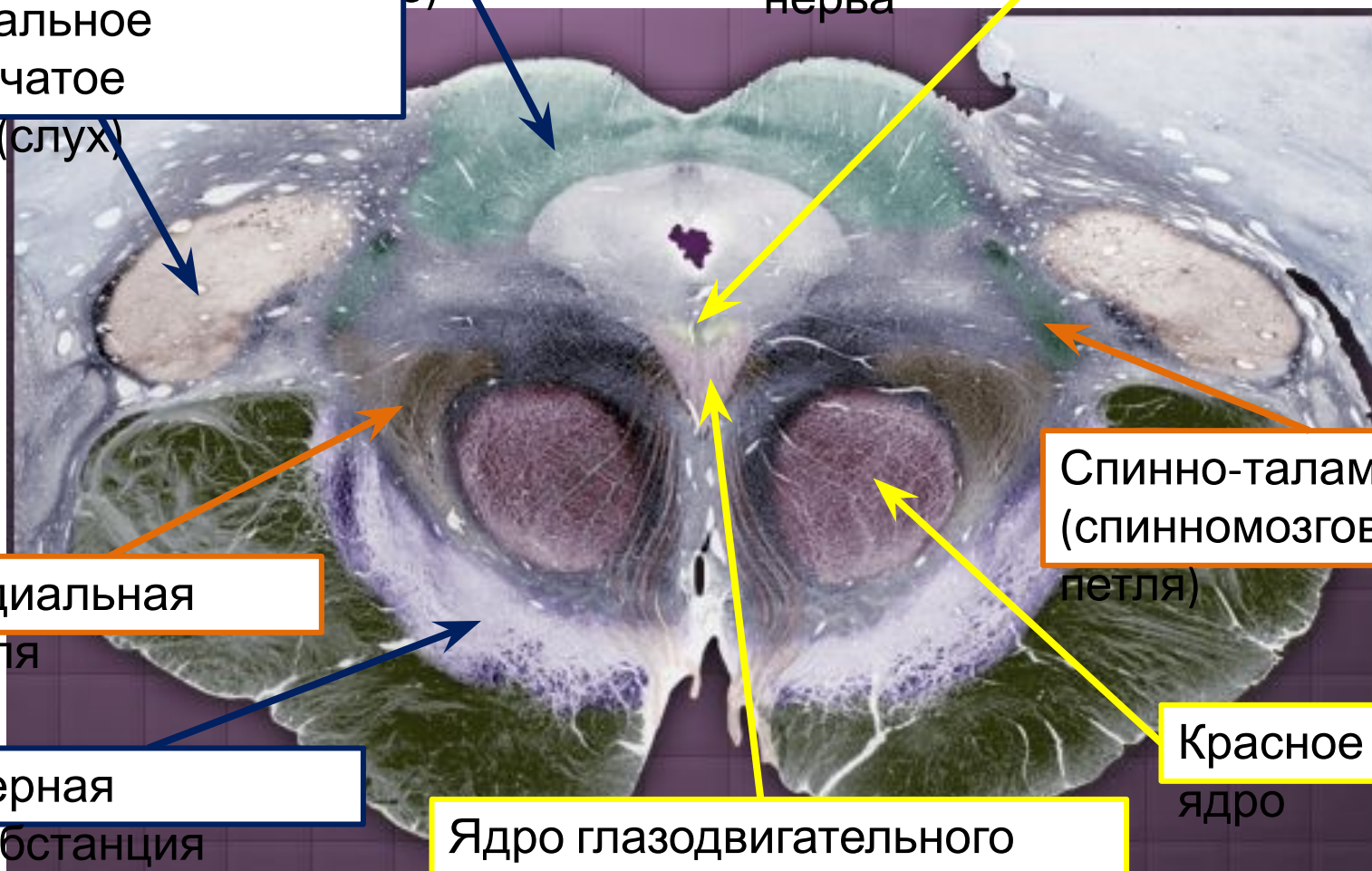

Медиальная
петля

Черная
субстанция

Ядро глазодвигательного
нерва

Спинно-таламический
(спинномозговая
петля)

Красное
ядро

Средний мозг

