Справедливости ради надо сказать,
что плацента не только наше
(млекопитающих) эволюционное
изобретение

Стенка желточного мешка богата сосудами так же, как и стенка аллантоиса

Хорион дает большую поверхность, а сосуды могут придти как от **желточного мешка**, так и от **аллантоиса**

В зависимости от этого различают желточную и аллантоидную плаценту. Желточная плацента образуется у некоторых рыб (хрящевых), земноводных и пресмыкающихся (у последних образуется и аллантоидная плацента), а также у большинства сумчатых.

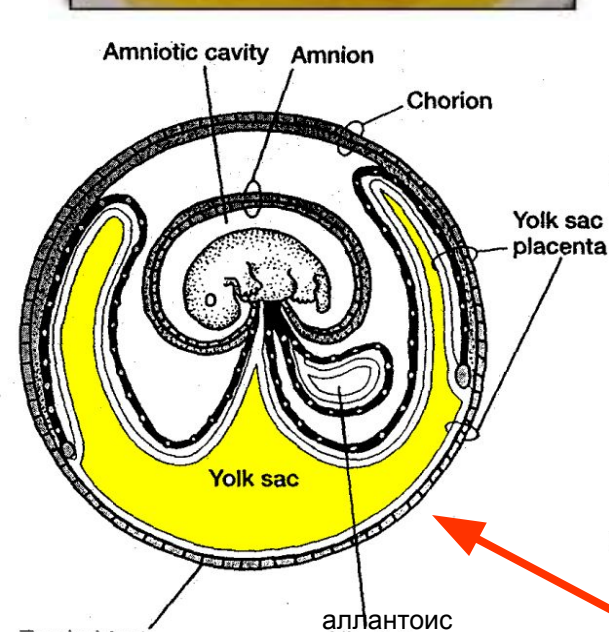

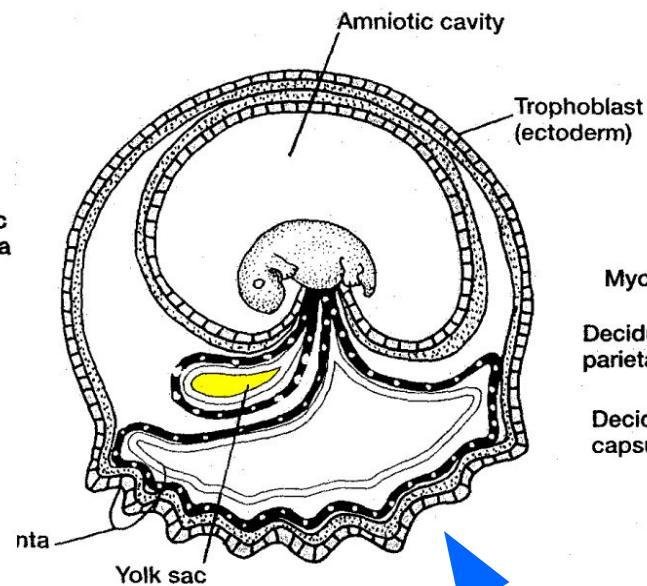

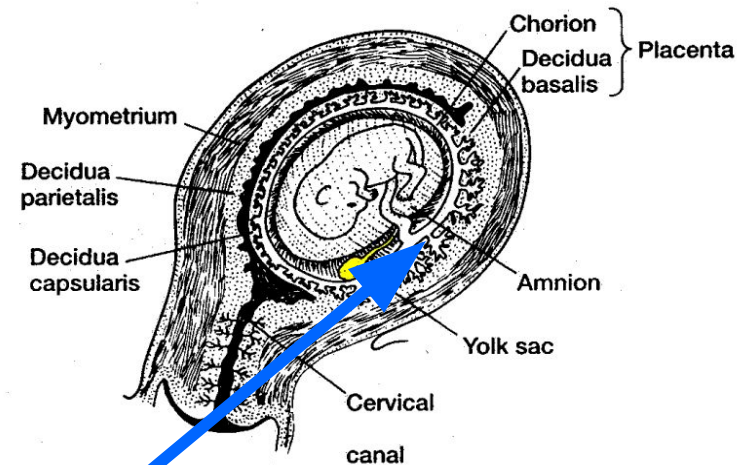

Желточная плацента опоссума и **аллантоидная** мыши и человека

Аллантоидные плаценты млекопитающих имеют разную форму (по расположению ворсинок хориона)



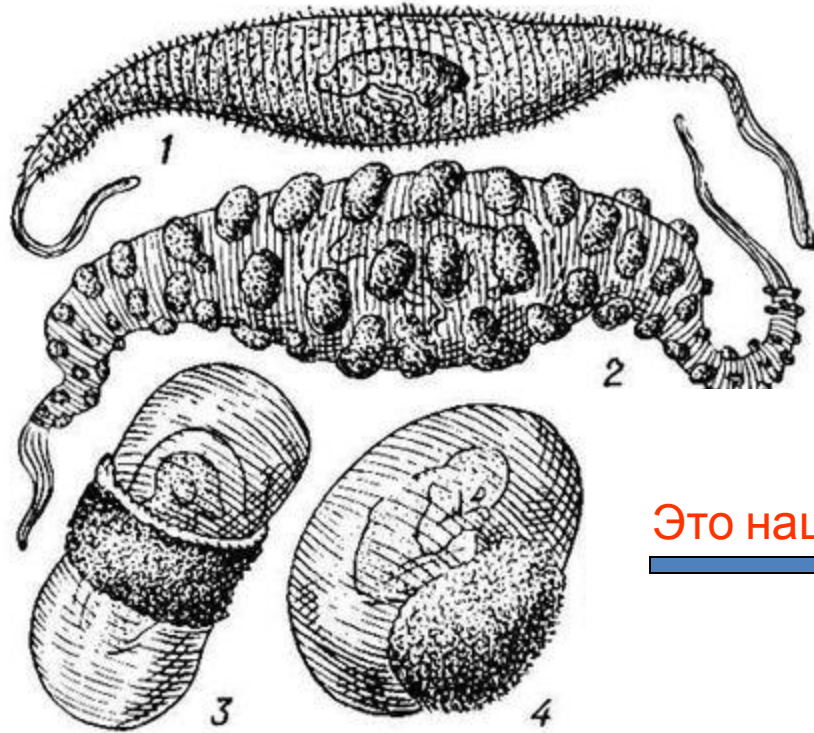

Это наша



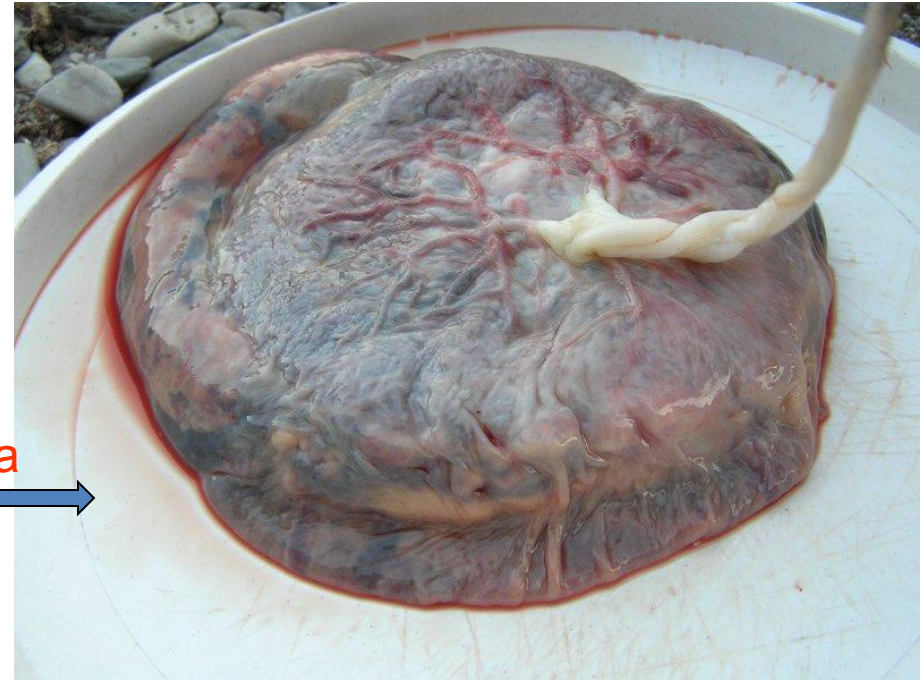

В зависимости от расположения ворсинок на хорионе и крипт на слизистой оболочке матки у млекопитающих различают несколько типов строения плаценты: 1. **диффузная**—у китообразных, свиней, верблюдов, лошадей. 2. **котиledonная** у жвачных. 3. **поясковидная** у хищных. 4. **дискоидальная** – у грызунов, некоторых насекомоядных, летучих мышей и приматов – ворсинками покрыта часть хориона, имеющая форму диска; остальная поверхность хориона гладкая.

У многих животных амнион не разрывается в родах как у человека. Мать сама разгрызает и съедает его.



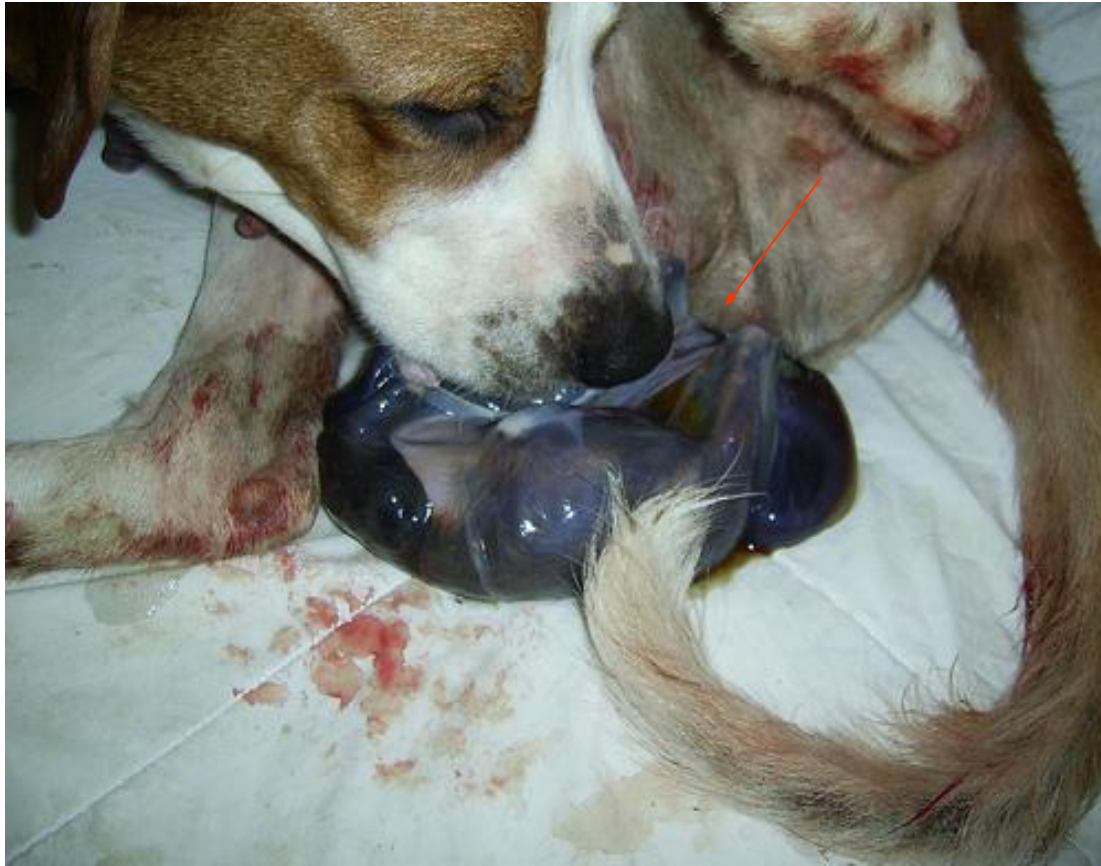

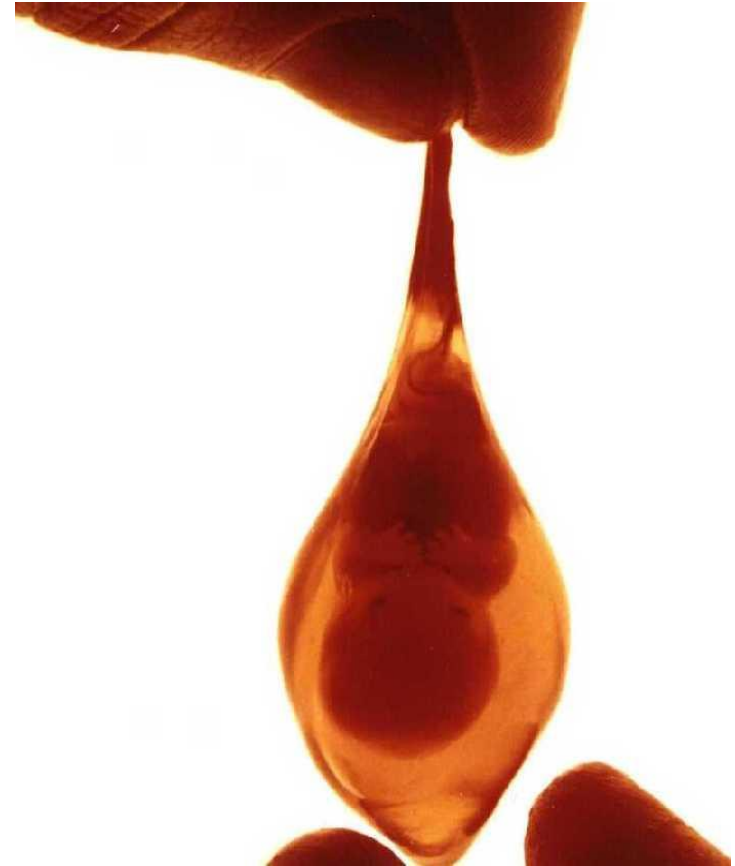

Если так происходит у человека, можно сказать, что он родился «в рубашке»

Особенности образования провизорных органов у человека

Амнион образуется
путем расслоения
эмбриобласта

Хорион – путем
разрастания
трофобласта

Аллантоис и
желточный
мешок –
рудиментарны

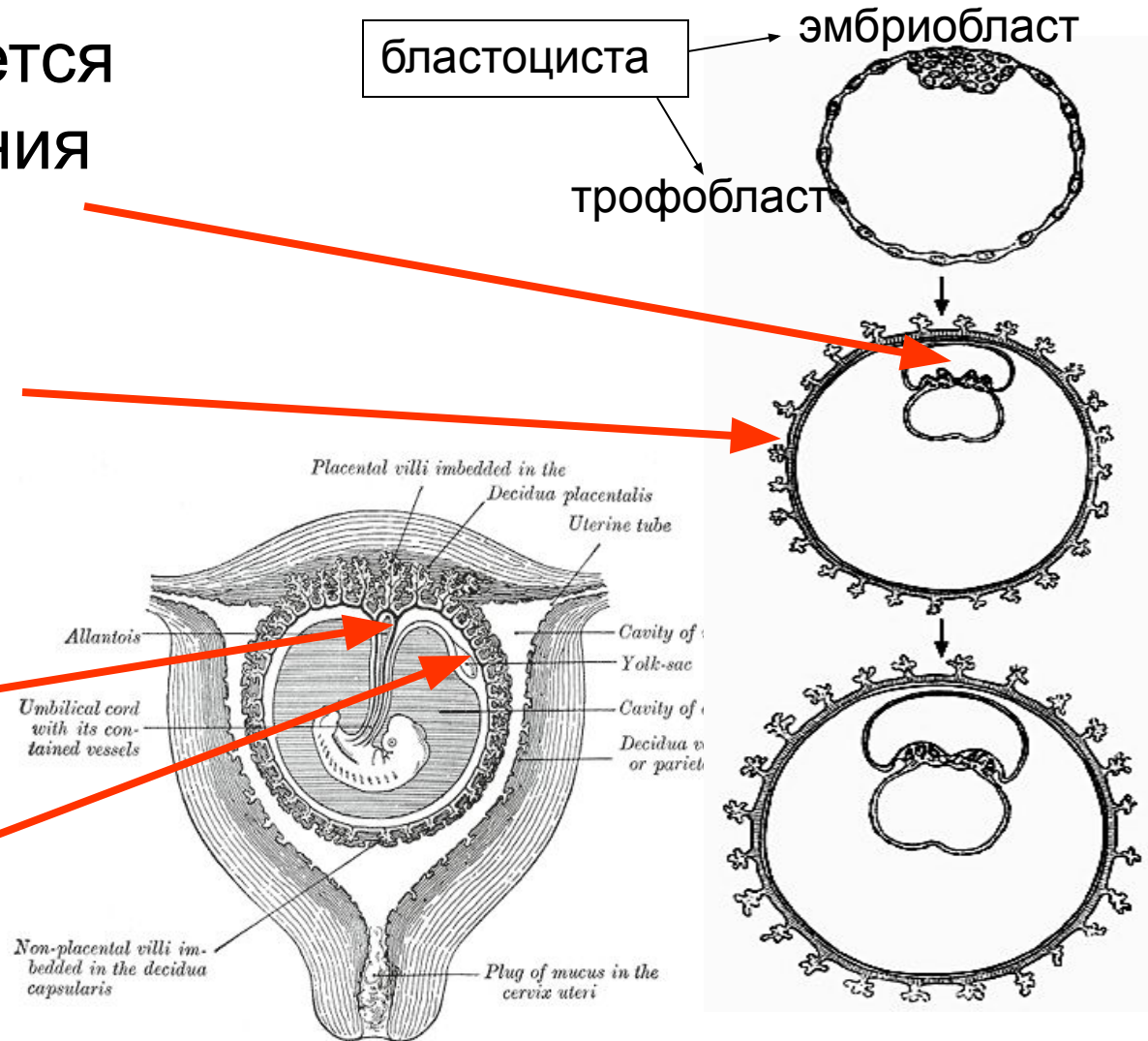

Фото ранних зародышей





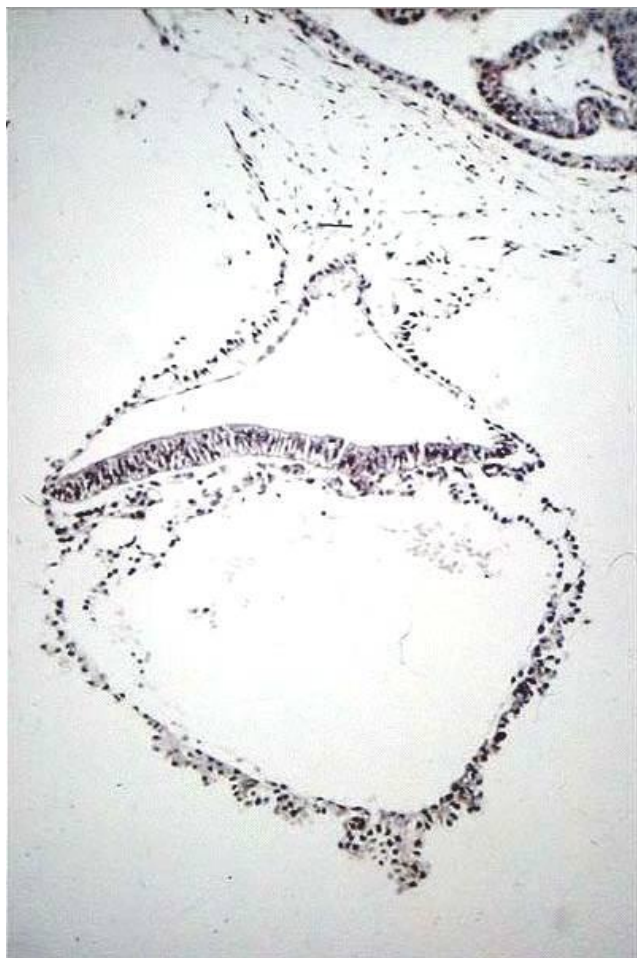

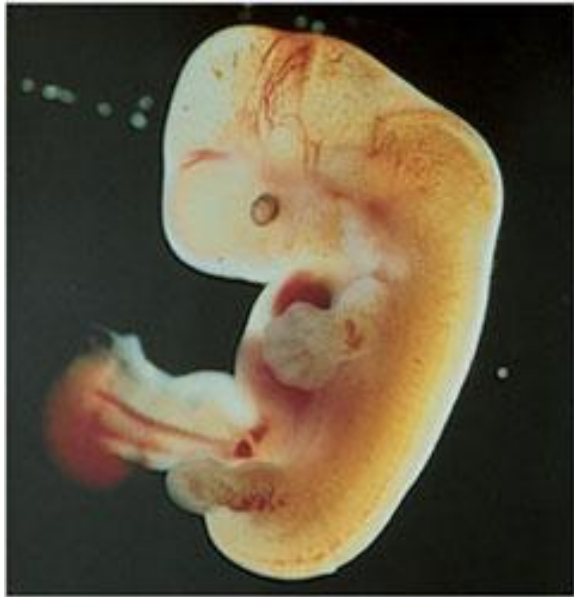

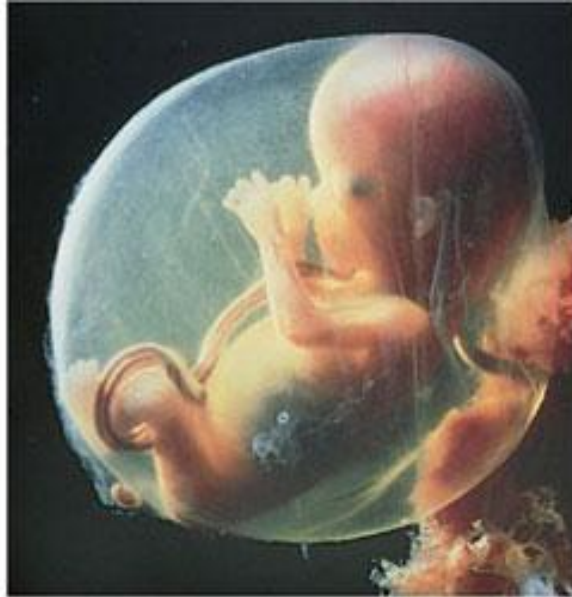

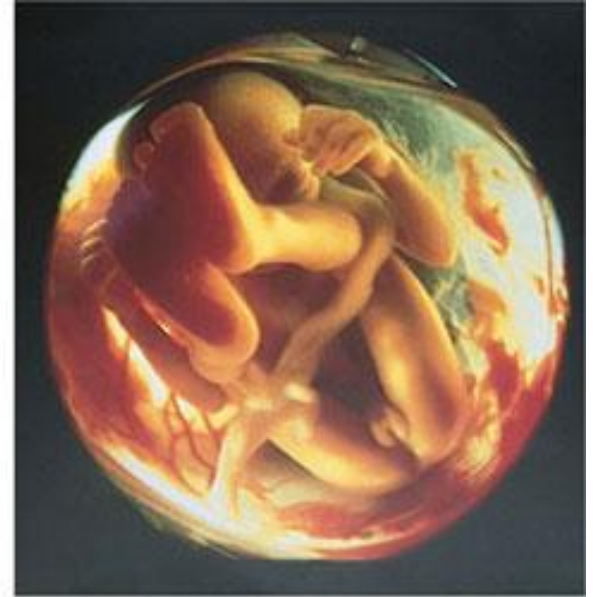

Просто разные картинки



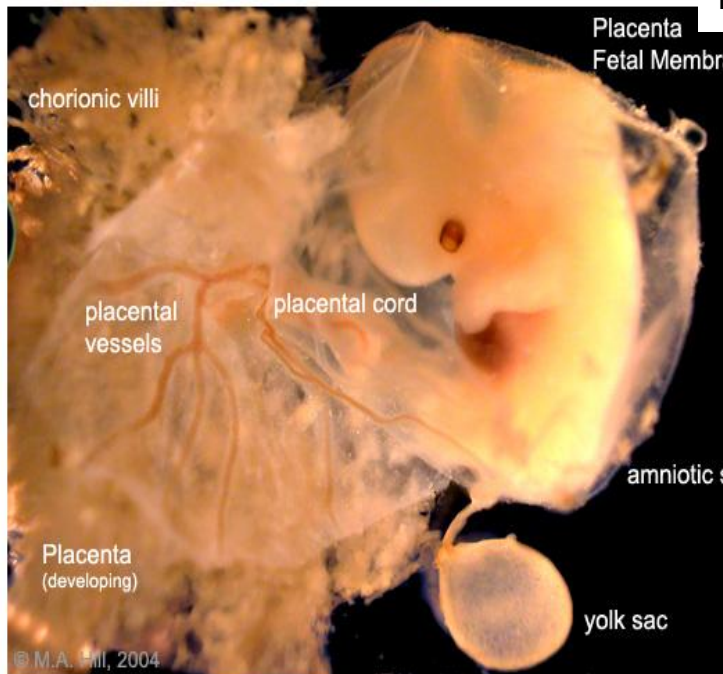

Placenta
Fetal Membrane



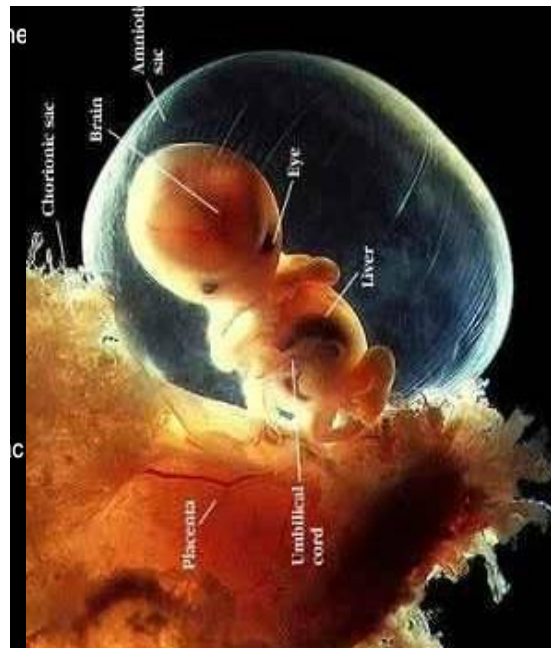

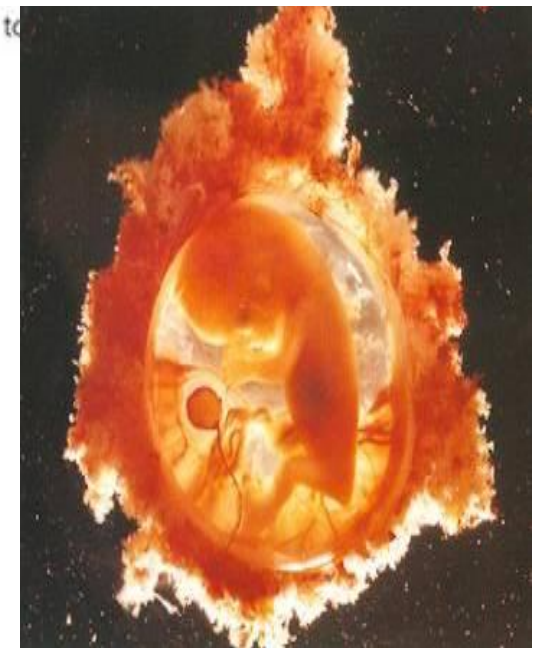

Использование зародышевых оболочек в дородовой диагностике

