Лучевая анатомия ЖКТ

ПРЕЗЕНТАЦИЯ гр.501-36 «Б»
ДЫРДОВОЙ Кристины
ХАКИМЬЯНОВА Артура



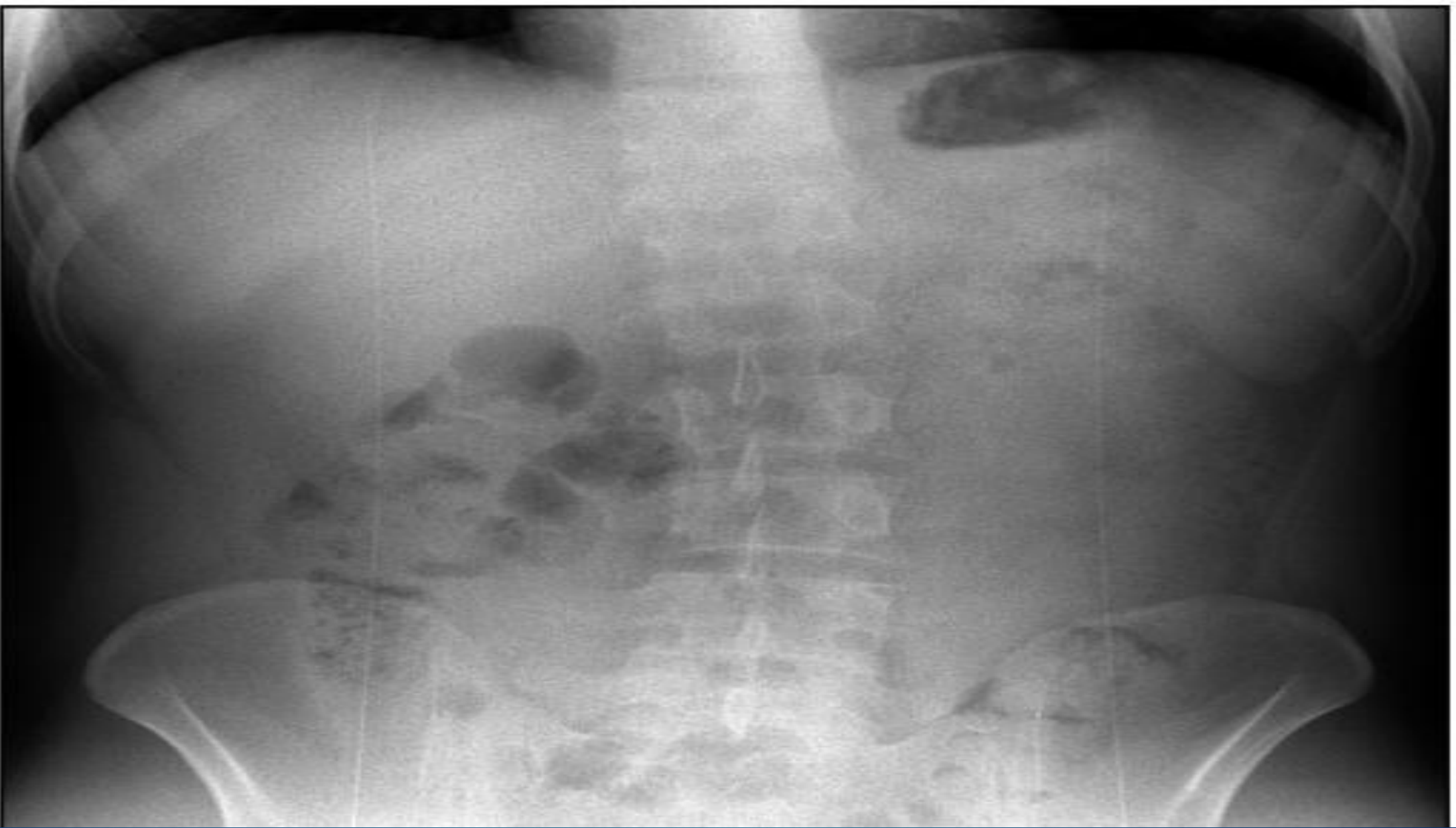

Обзорная рентенограмма живота в норме стоя

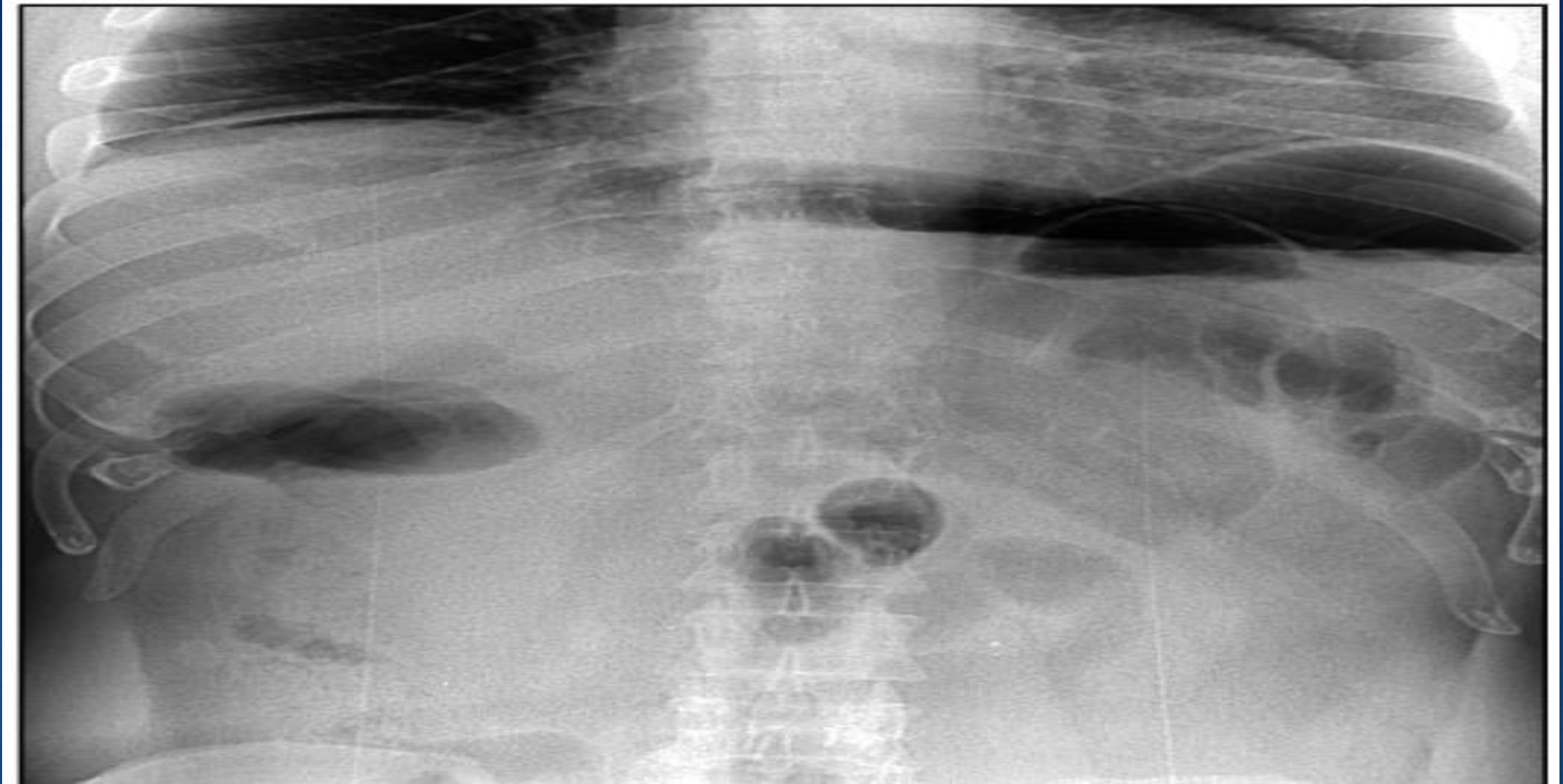

Обзорная рентгенограмма живота. Свободный газ под диафрагмой (перфорация полого органа)

Обзорная
рентгенограм
ма живота.
Инородное
тело
(булавка) в
кишечнике.

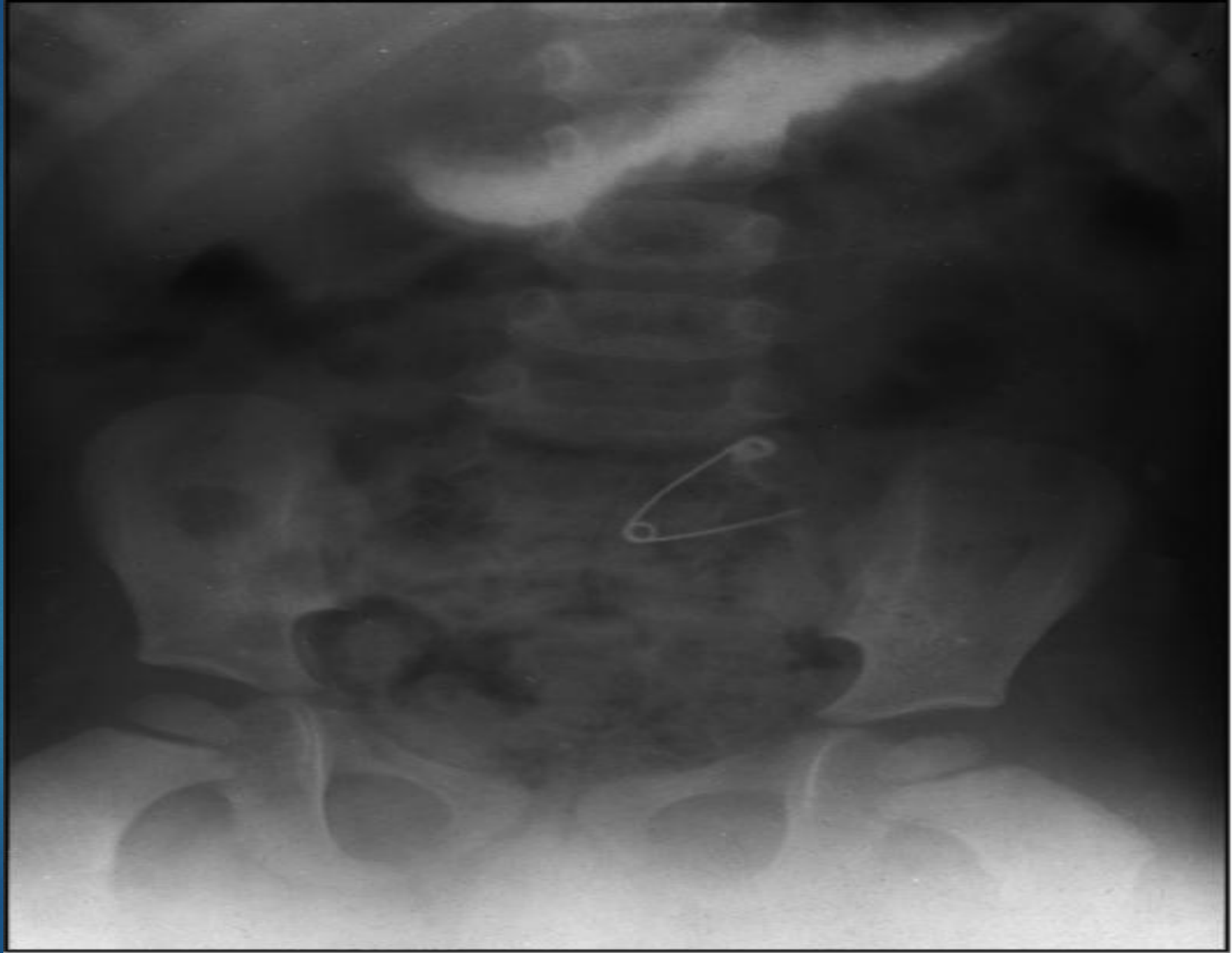

Рентгенограмма
желудка в прямой
проекции. Норма: 1 -
свод; 2 - угол Гиса; 3 -
тело; 4 - синус; 5 -
антральный отдел; 6 -
угол желудка; 7 - малая
кривизна; 8 - большая
кривизна; 9 -
привратник



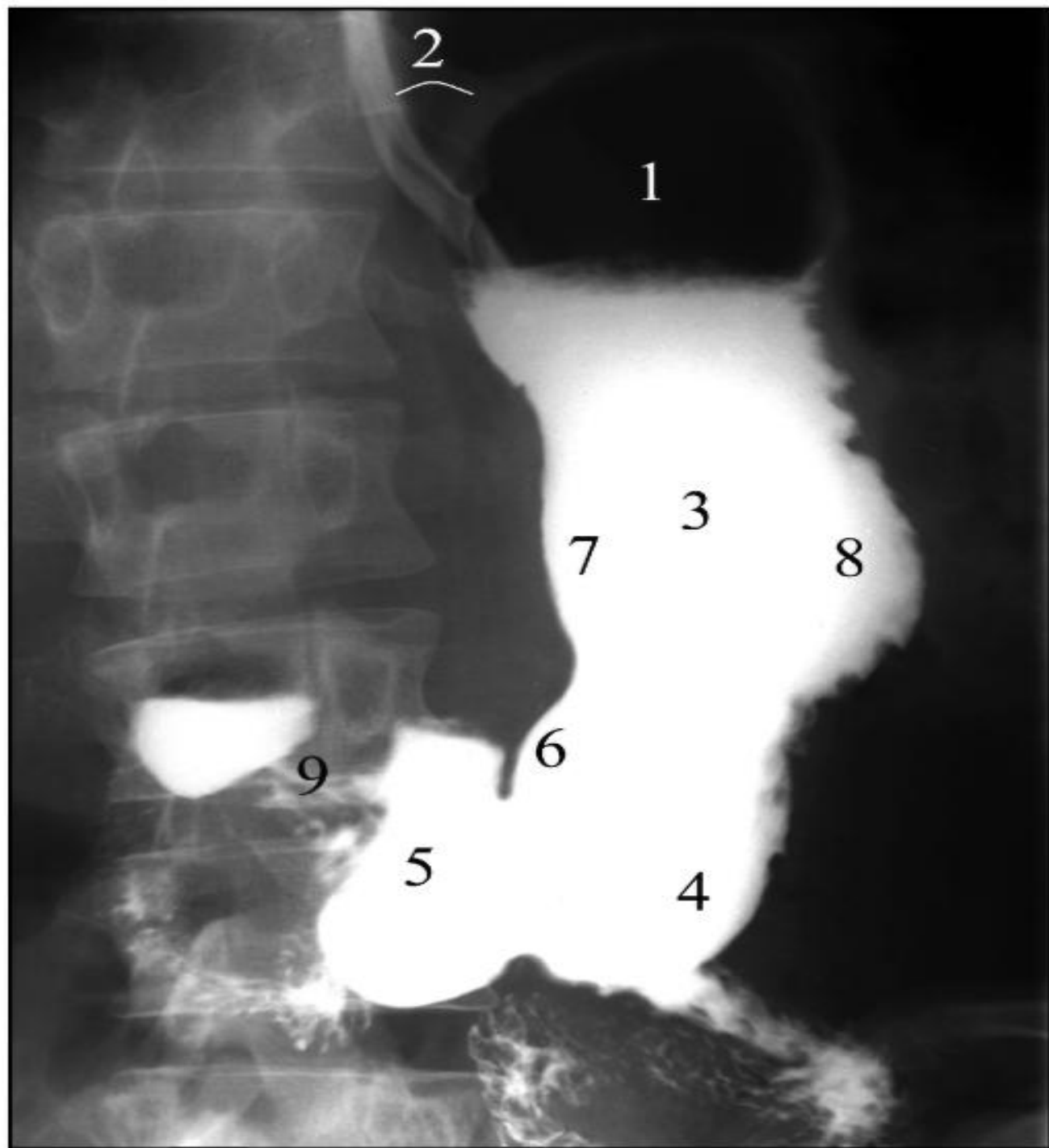

Рельеф
слизистой
оболочки.
Норма





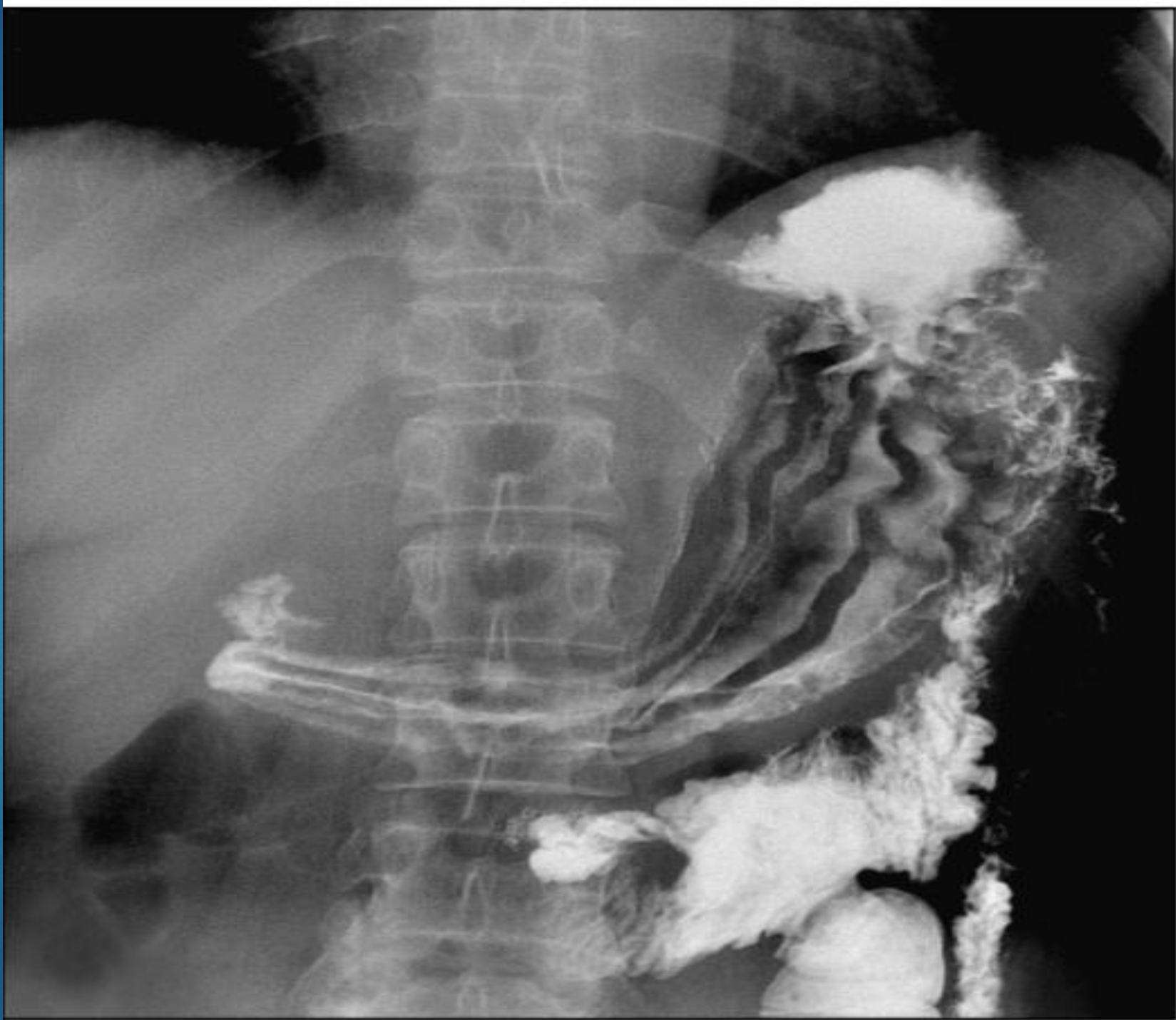

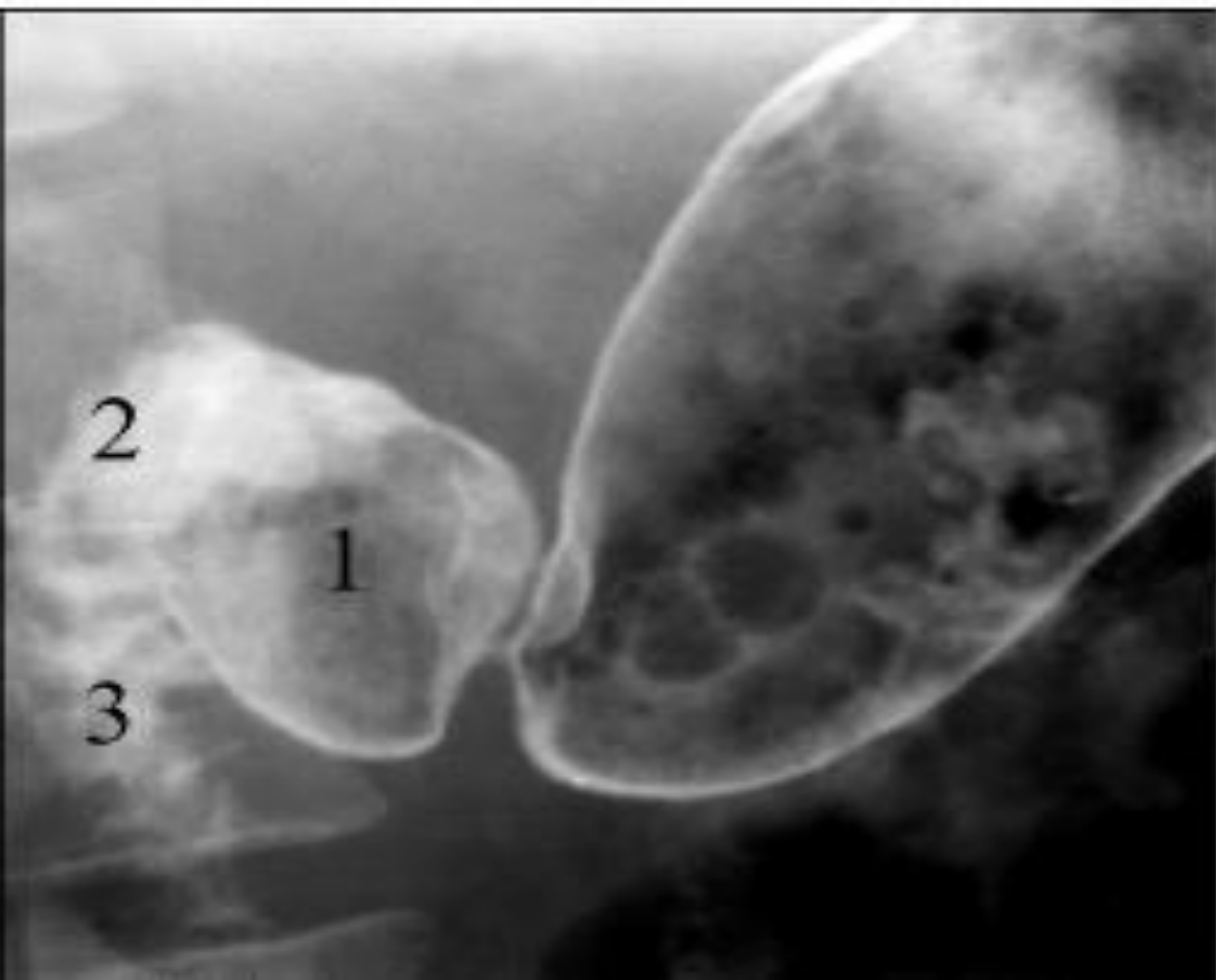

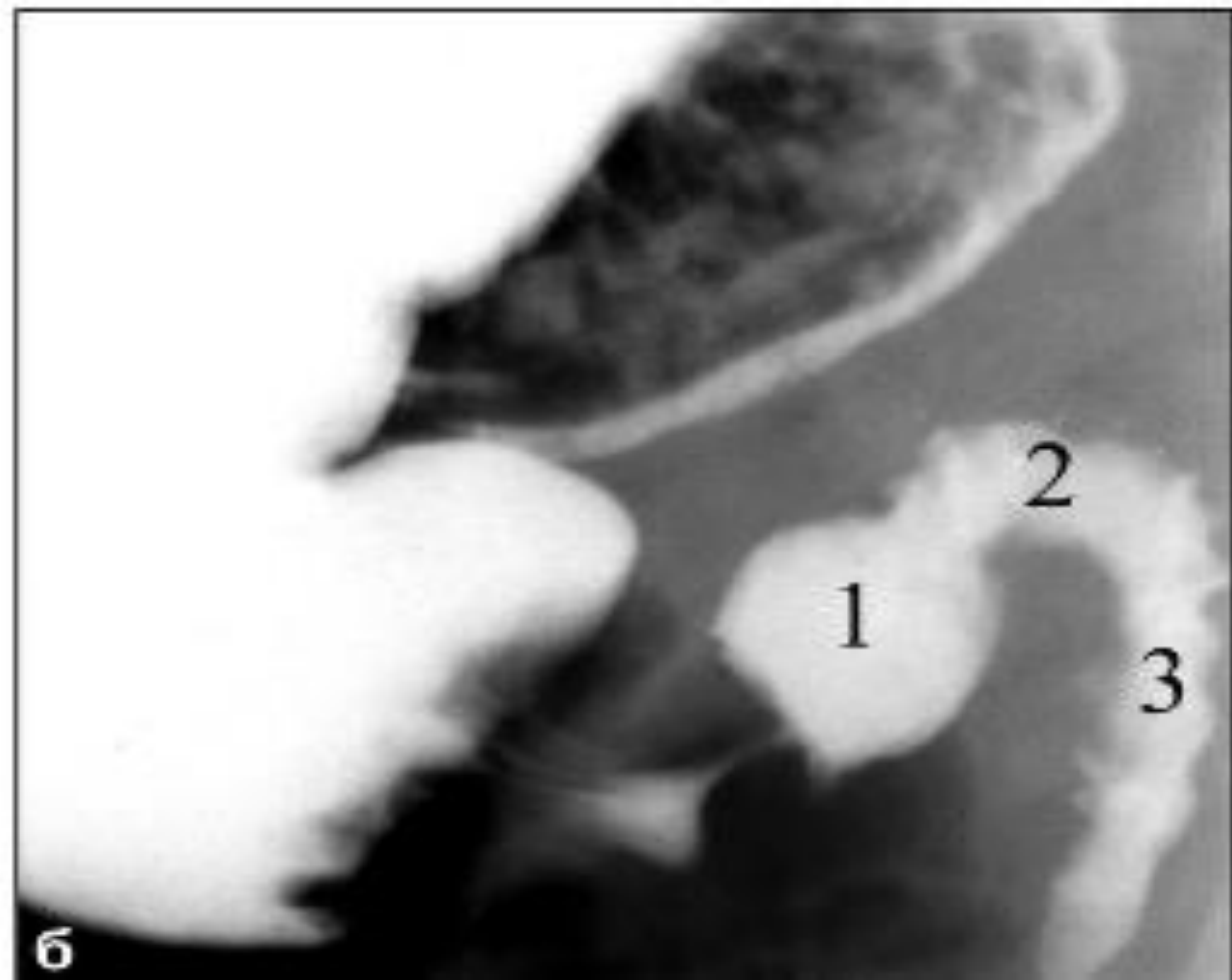

Двенадцатиперстная кишка при двойном контрастировании (а) и тугом заполнении (б). Норма: 1 - луковица, 2 - верхняя горизонтальная часть, 3 - нисходящий

Ирригограмма.
Норма



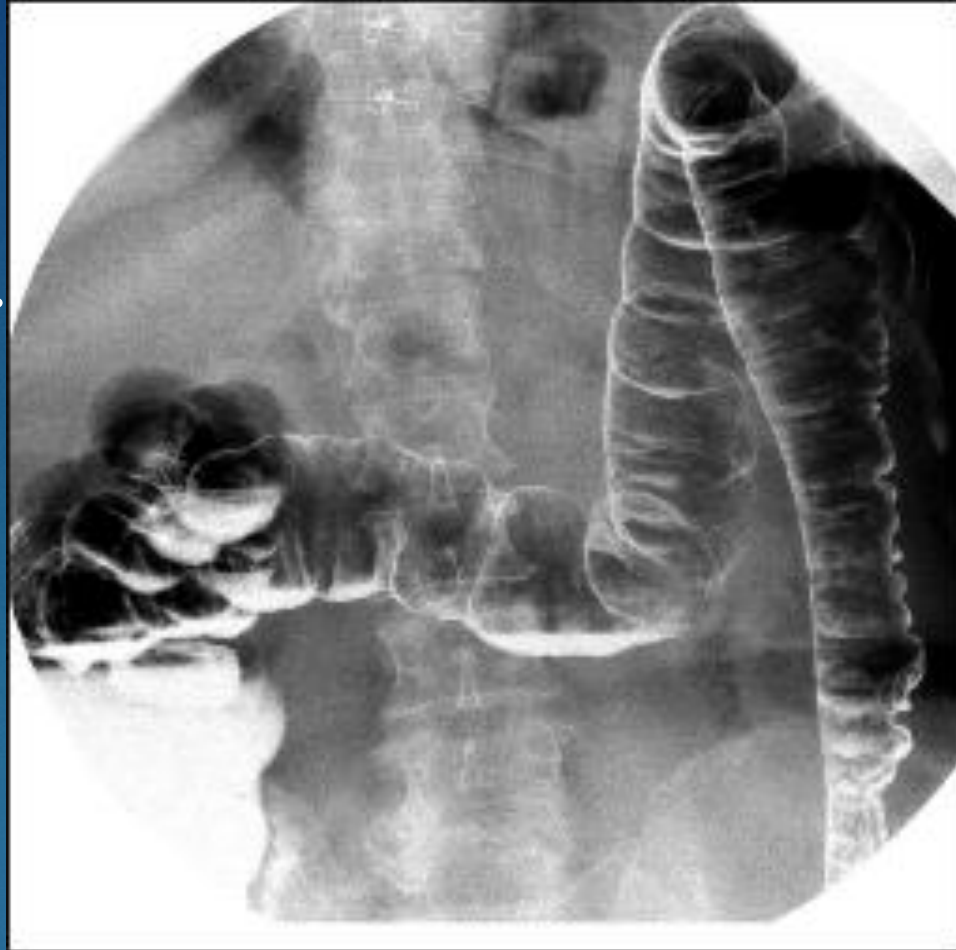

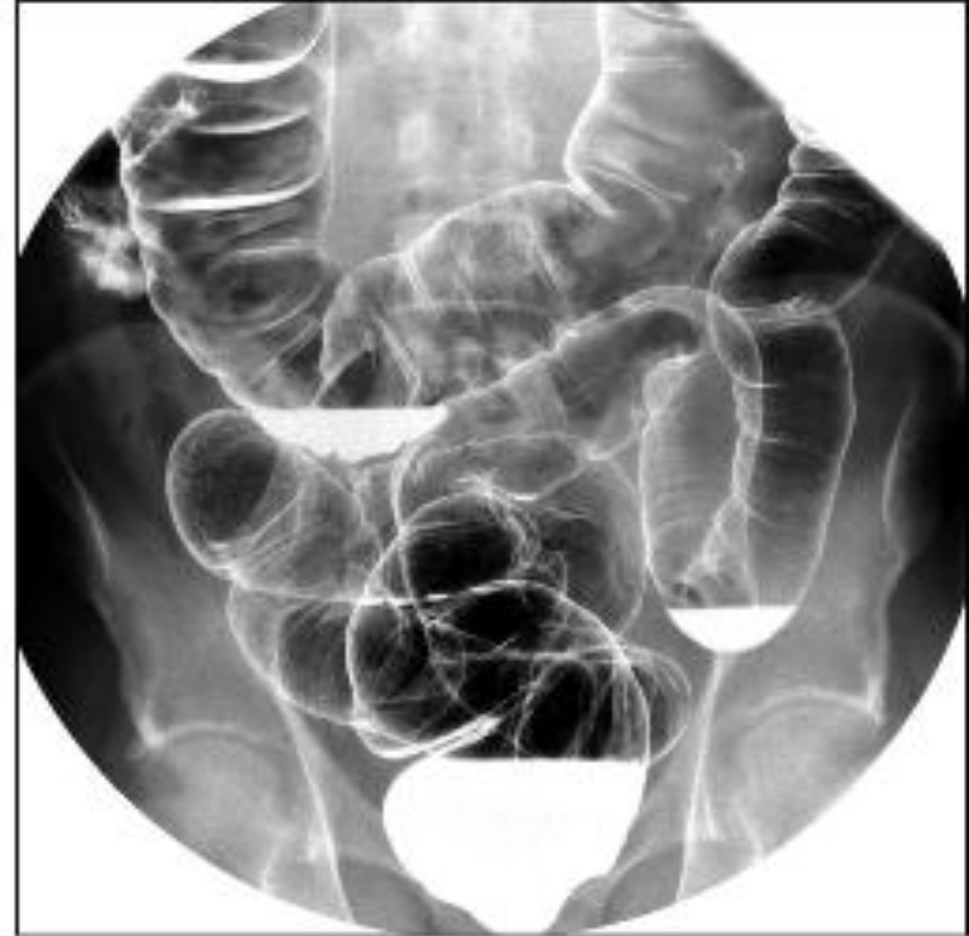

Современная высокоинформативная методика ирригоскопии заключается в одномоментном двойном контрастировании толстой кишки бариевой массой и газом, и хорошо переносится пациентами.

Рентгенограмма желудка. Атония желудка



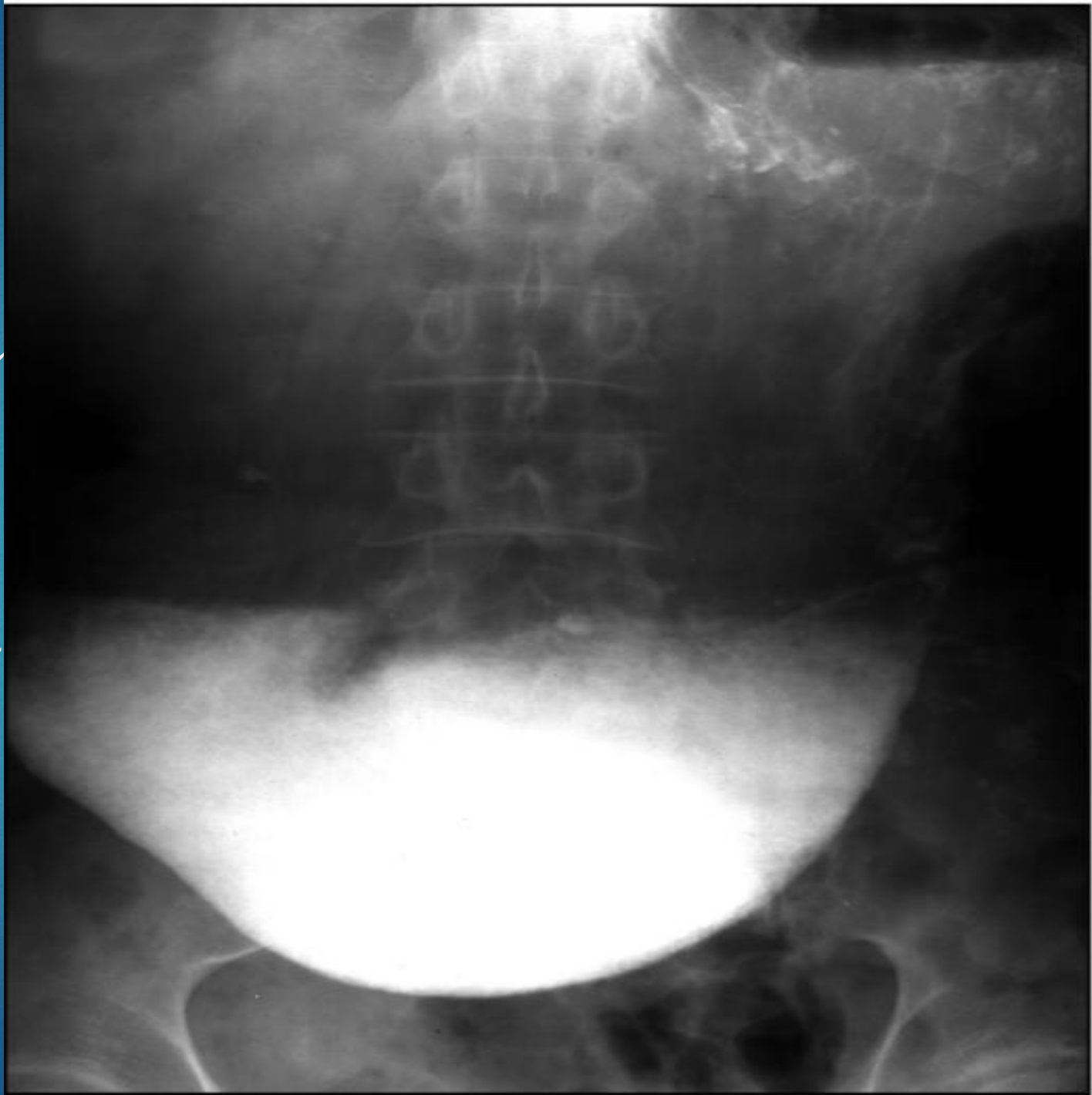

Рентгенограмма
желудка.
Повышенный
тонус желудка

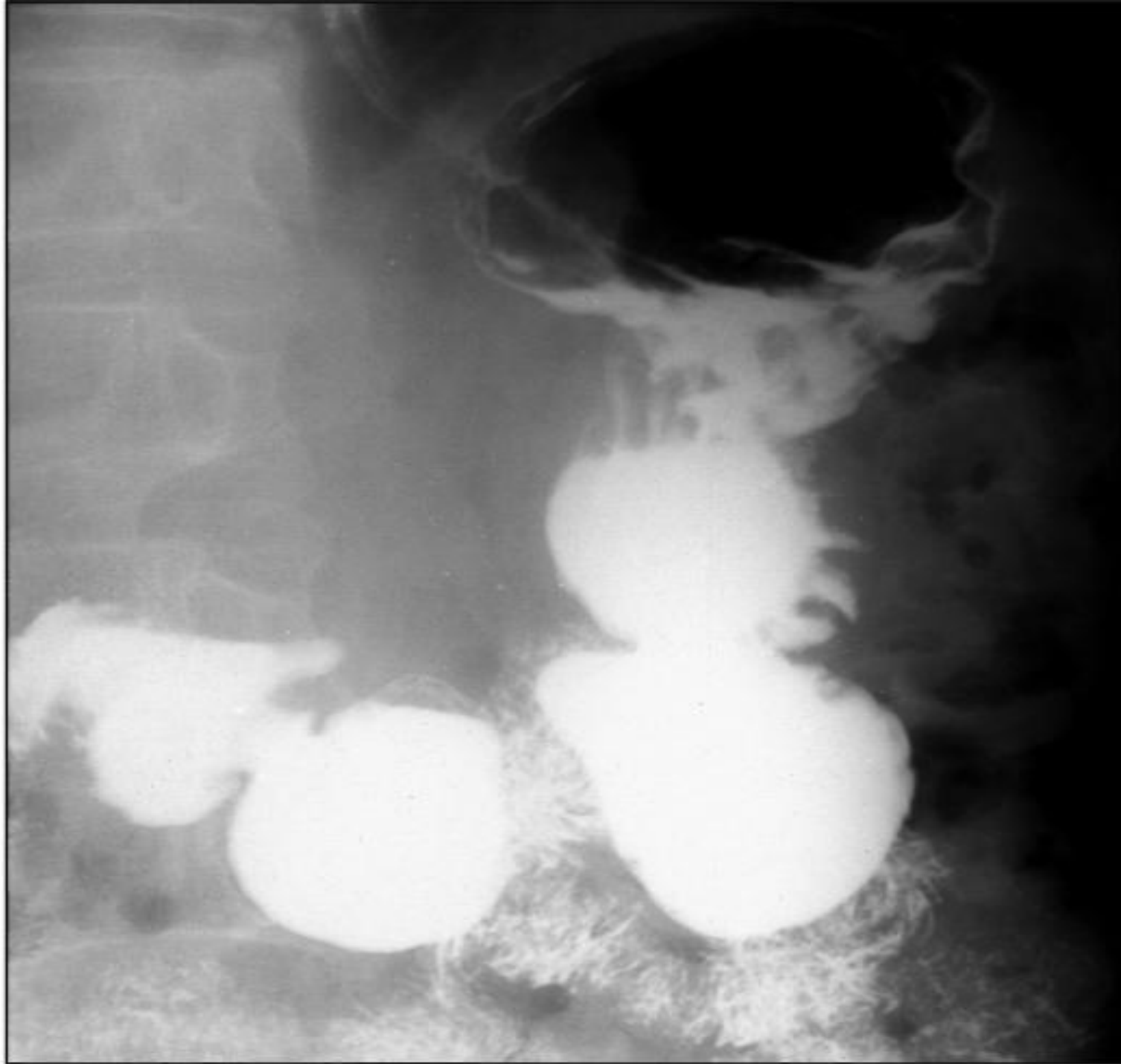

Рентгенограмма
желудка.
Нарушение
секреторной
функции желудка -
гиперсекреция

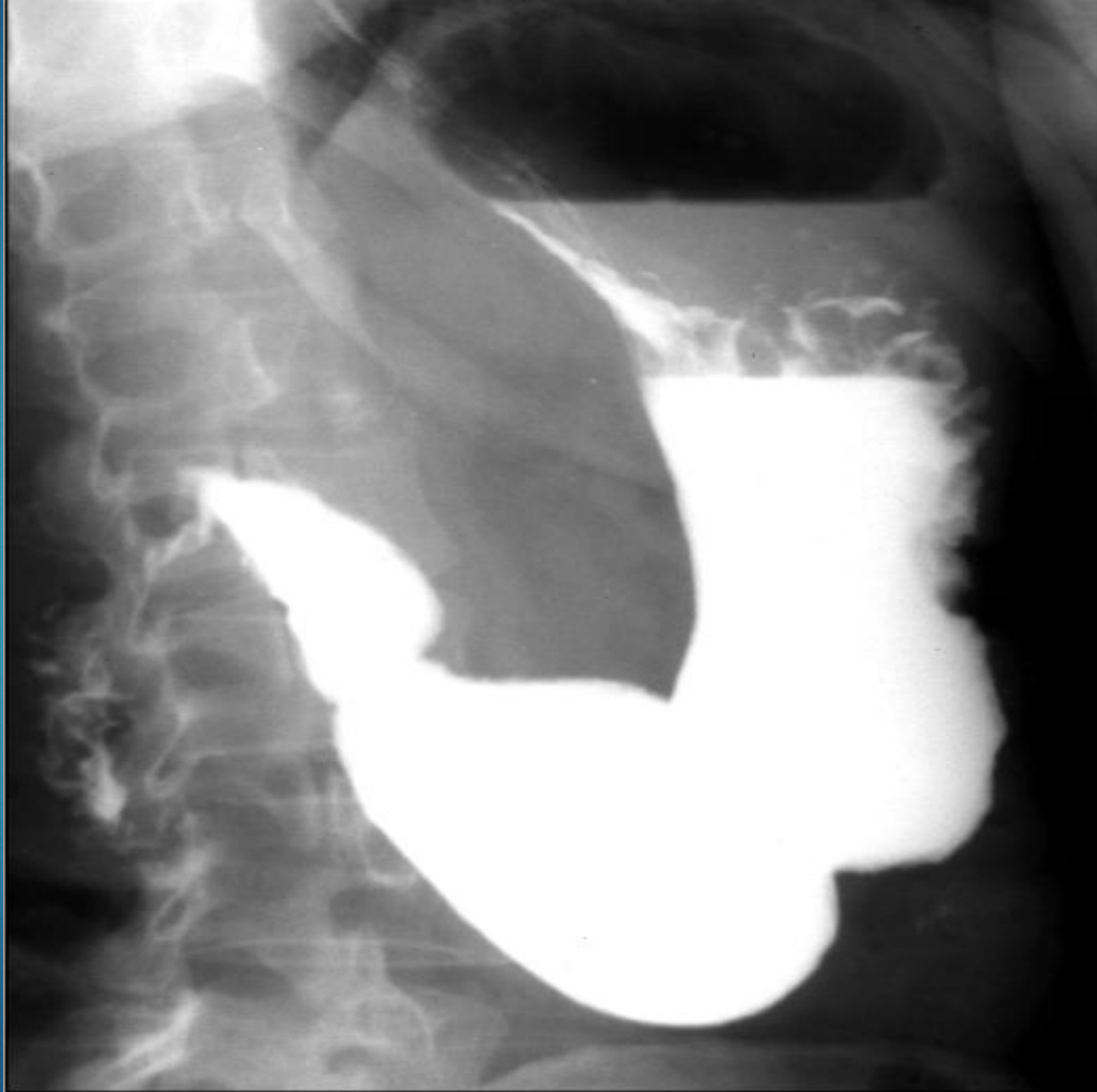

Рентгенограмма
желудка. Острый
гастрит - нечеткость
складок слизистой
оболочки,
функциональные
нарушения



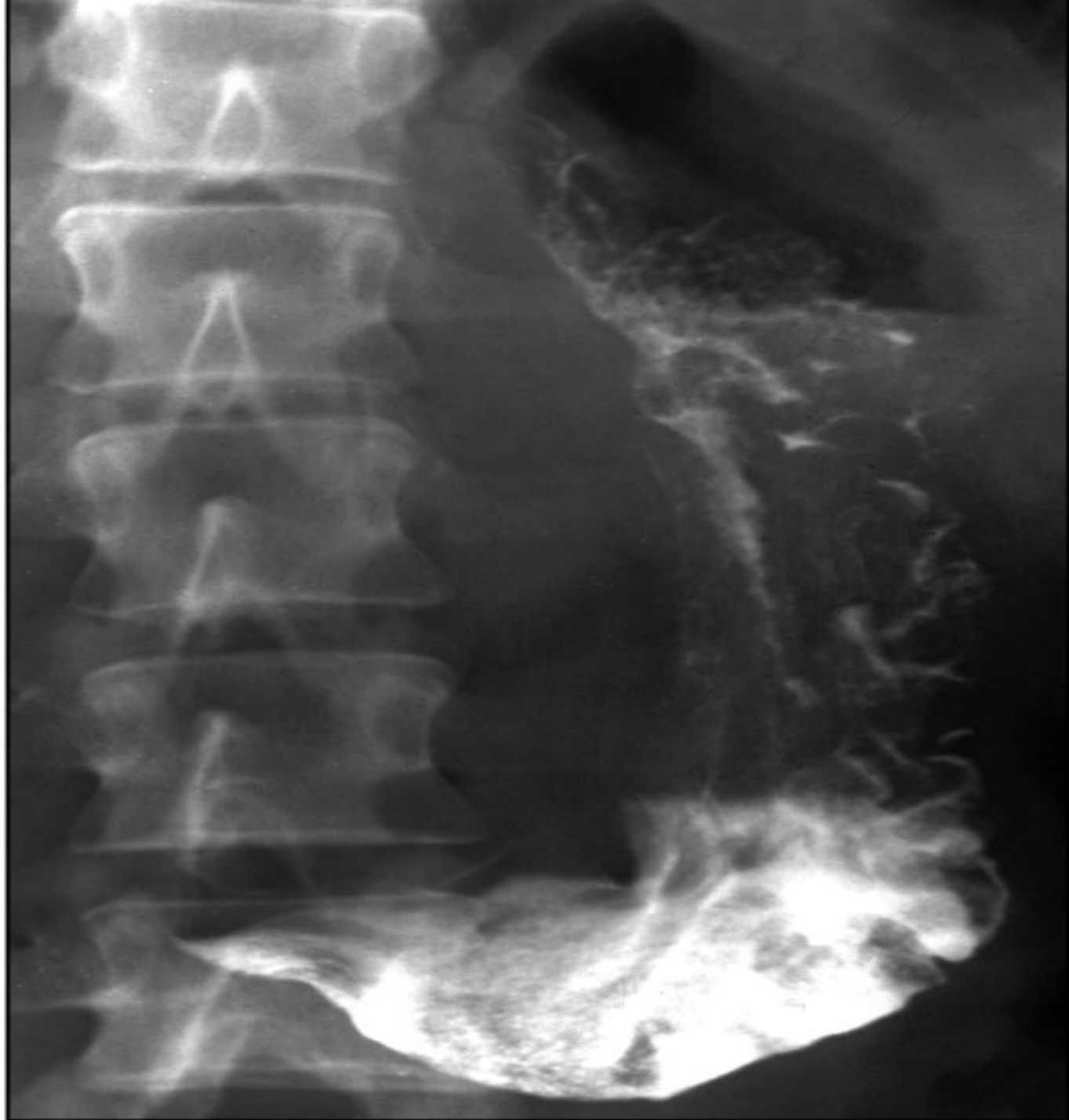

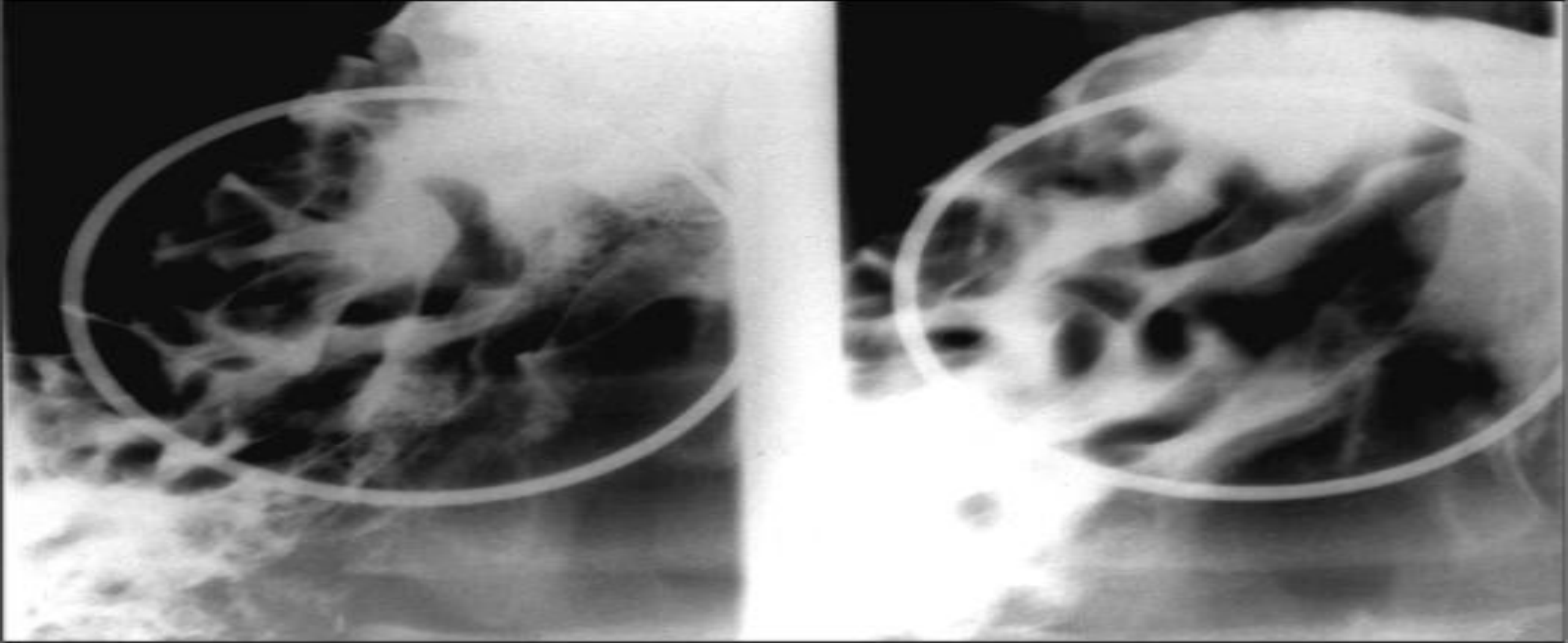

Прицельные рентгенограммы желудка - хронический полипоподобный гастрит: бородавчатые возвышения на слизистой оболочке, «анастомозирование» складок



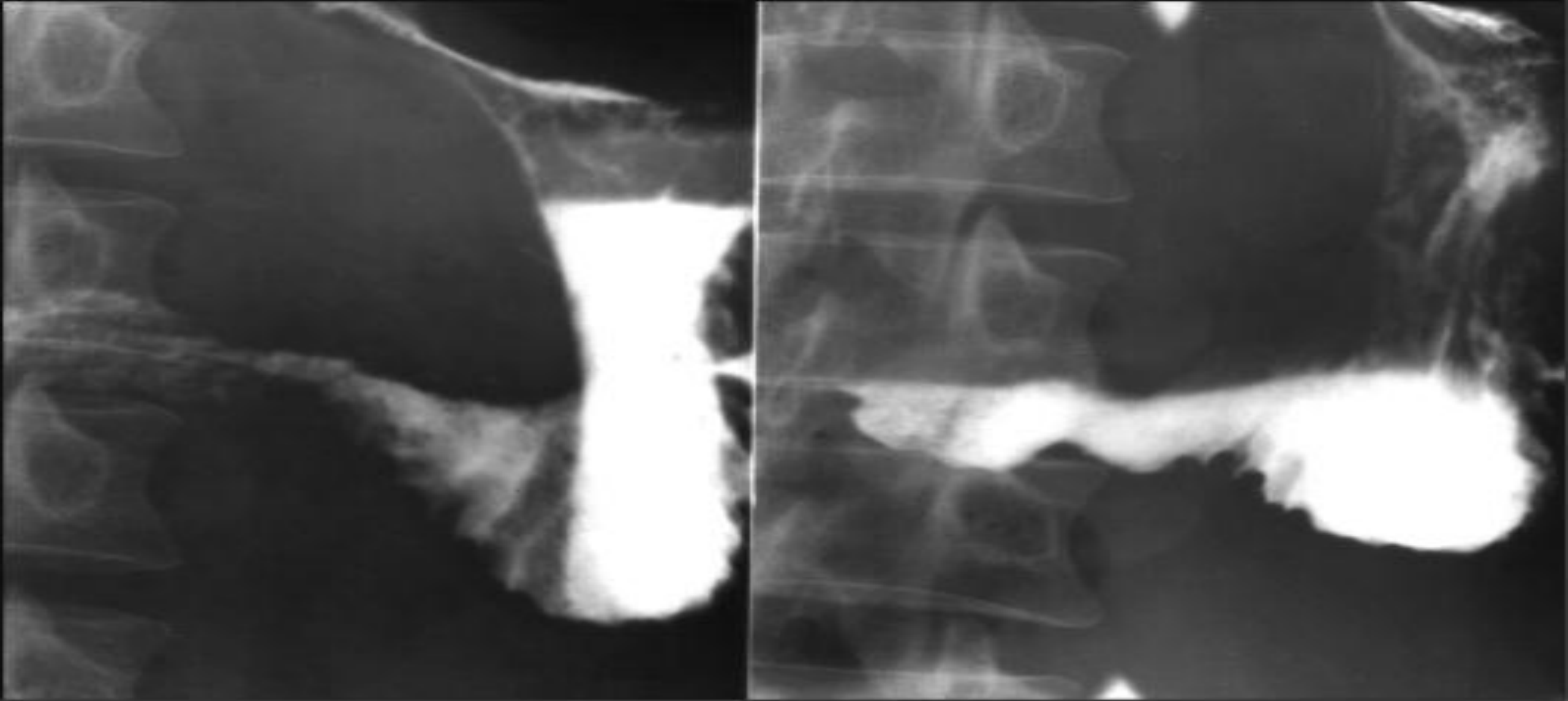

Рентгенограмма желудка. Антральный ригидный «склерозирующий» гастрит

Рентгенограмм
а желудка. Язва
тела желудка
(стрелка)



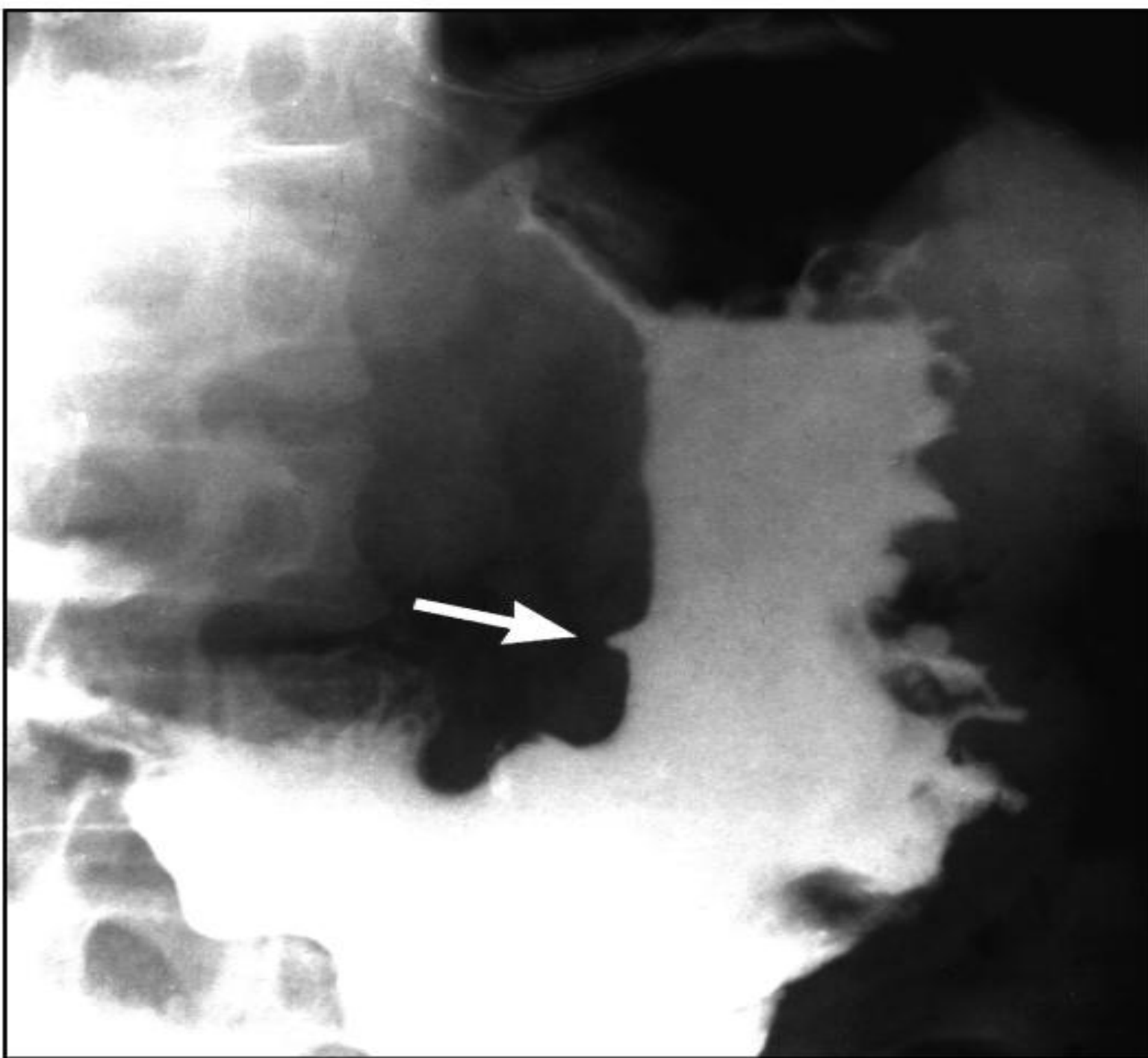

Рентгенограмма
желудка.

Каллезная язва
антрального
отдела желудка
(стрелка)

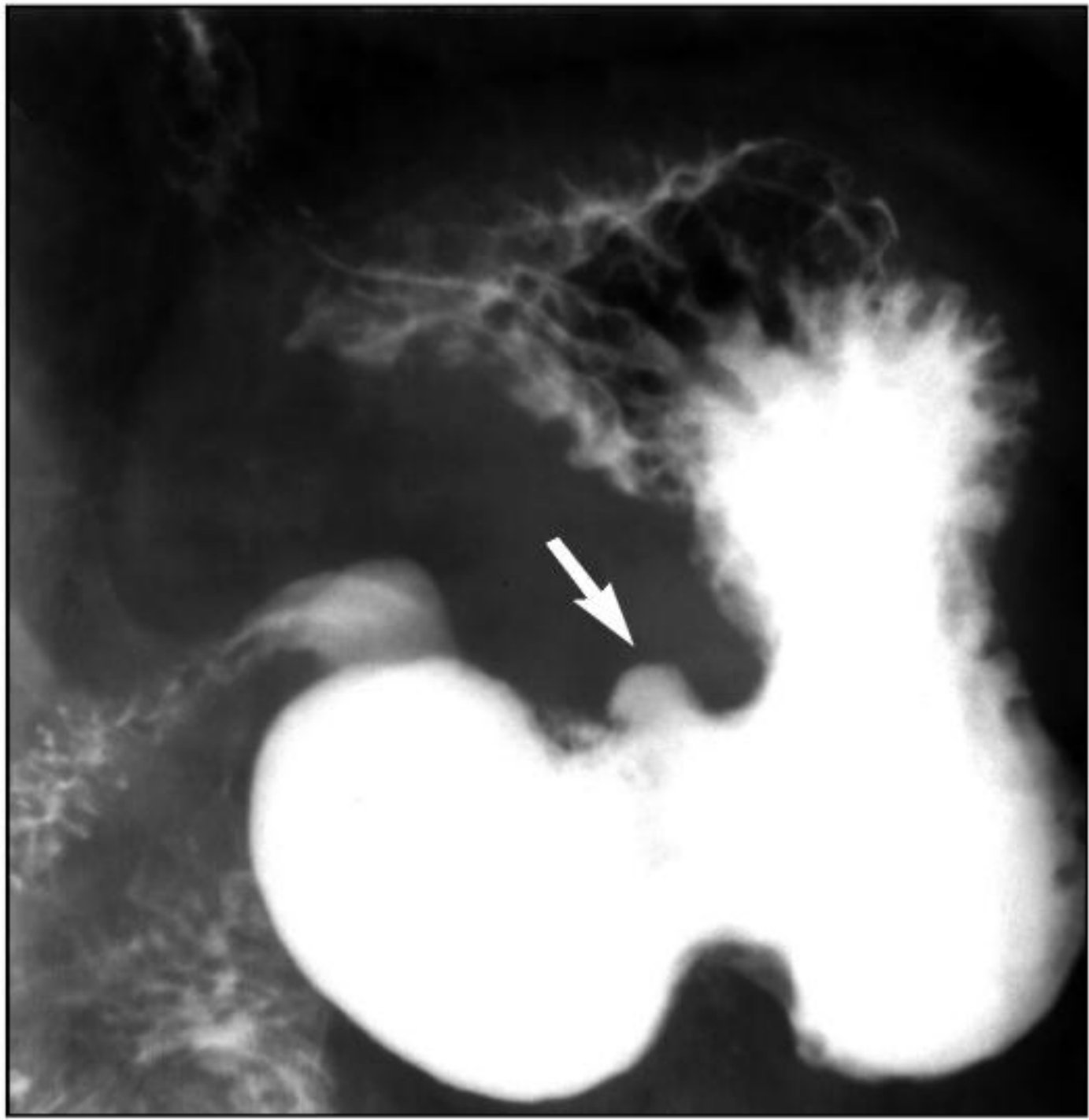

Рентгенограмма
желудка.
Пенетрирующая
язва тела желудка
(стрелка)



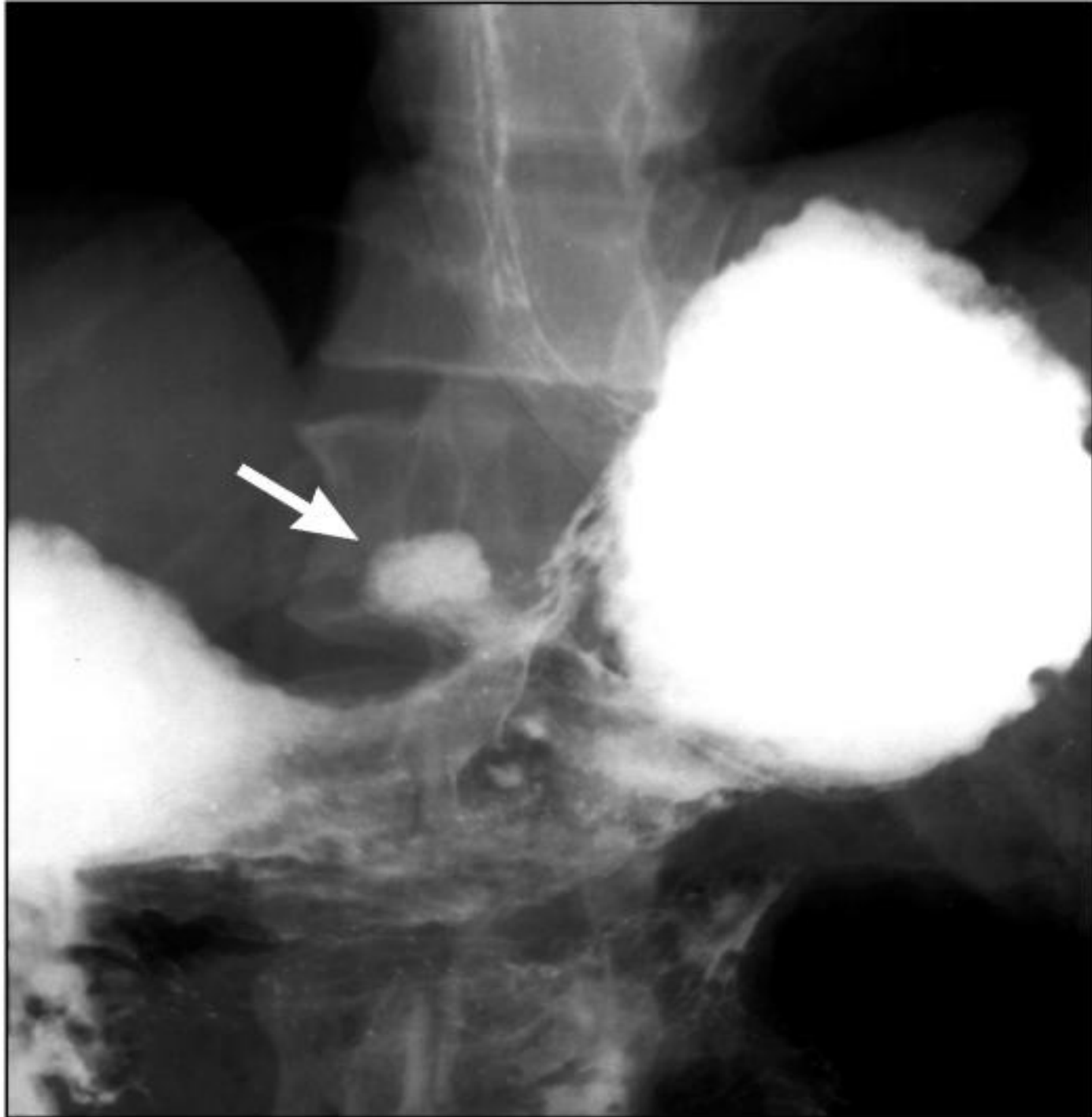

Прицельная
рентгенограмм
а желудка.

Малигнизирова
нная язва угла
желудка
(стрелка)



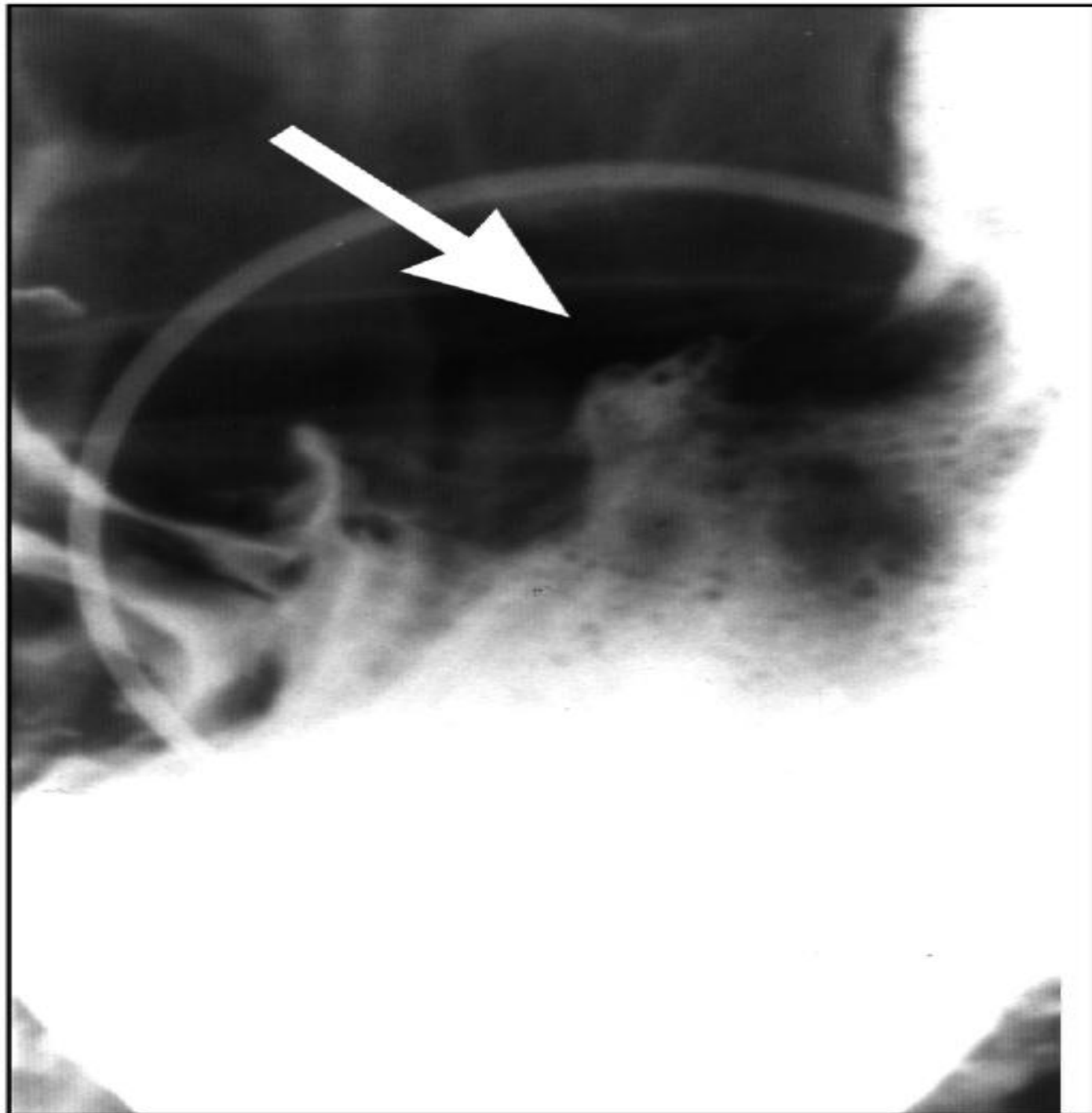

Рентгенограмма
желудка. Стеноз
выходного
отдела желудка



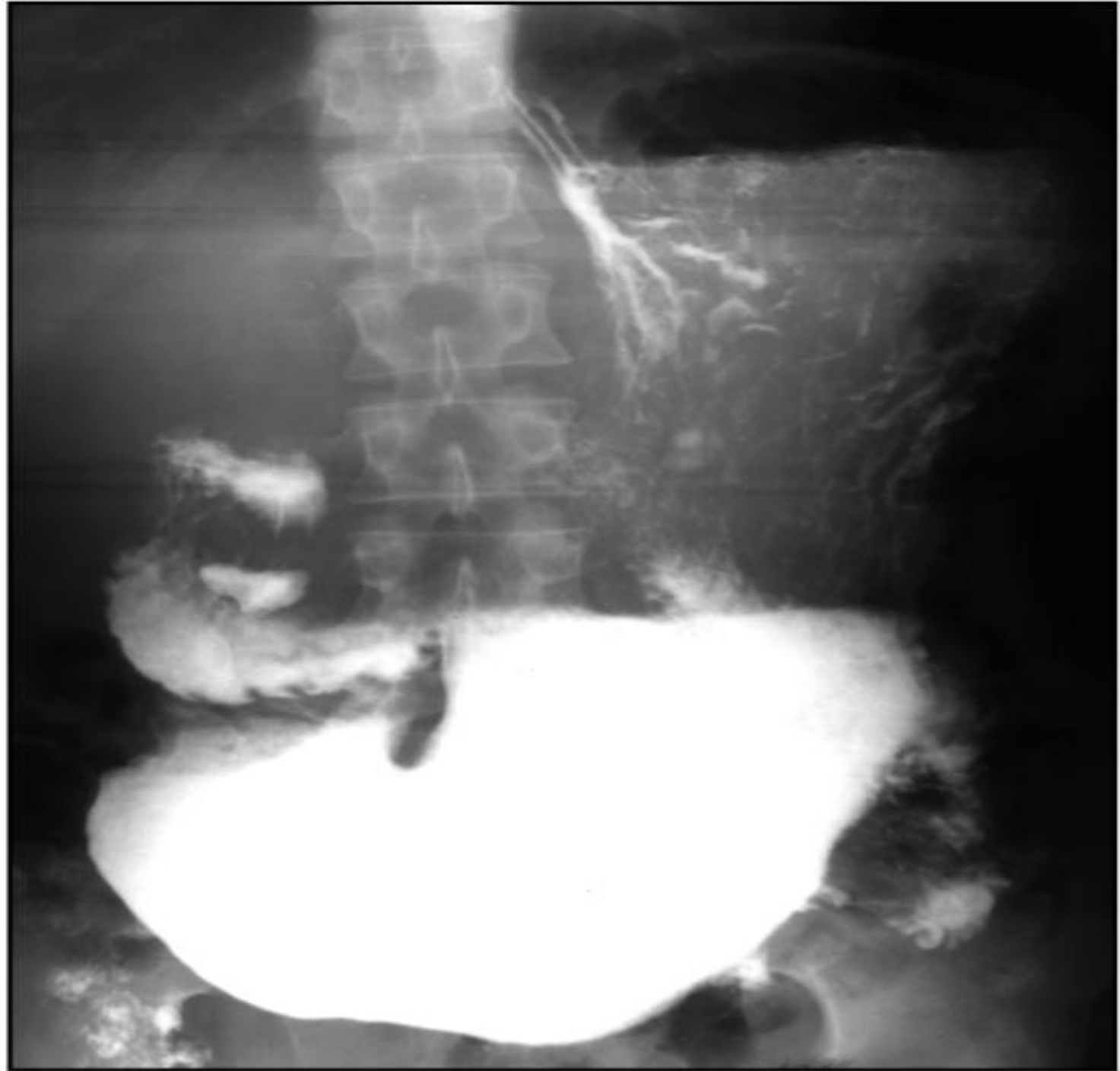

Рентгенограмма
желудка. Полип
антрального
отдела желудка
(стрелка)





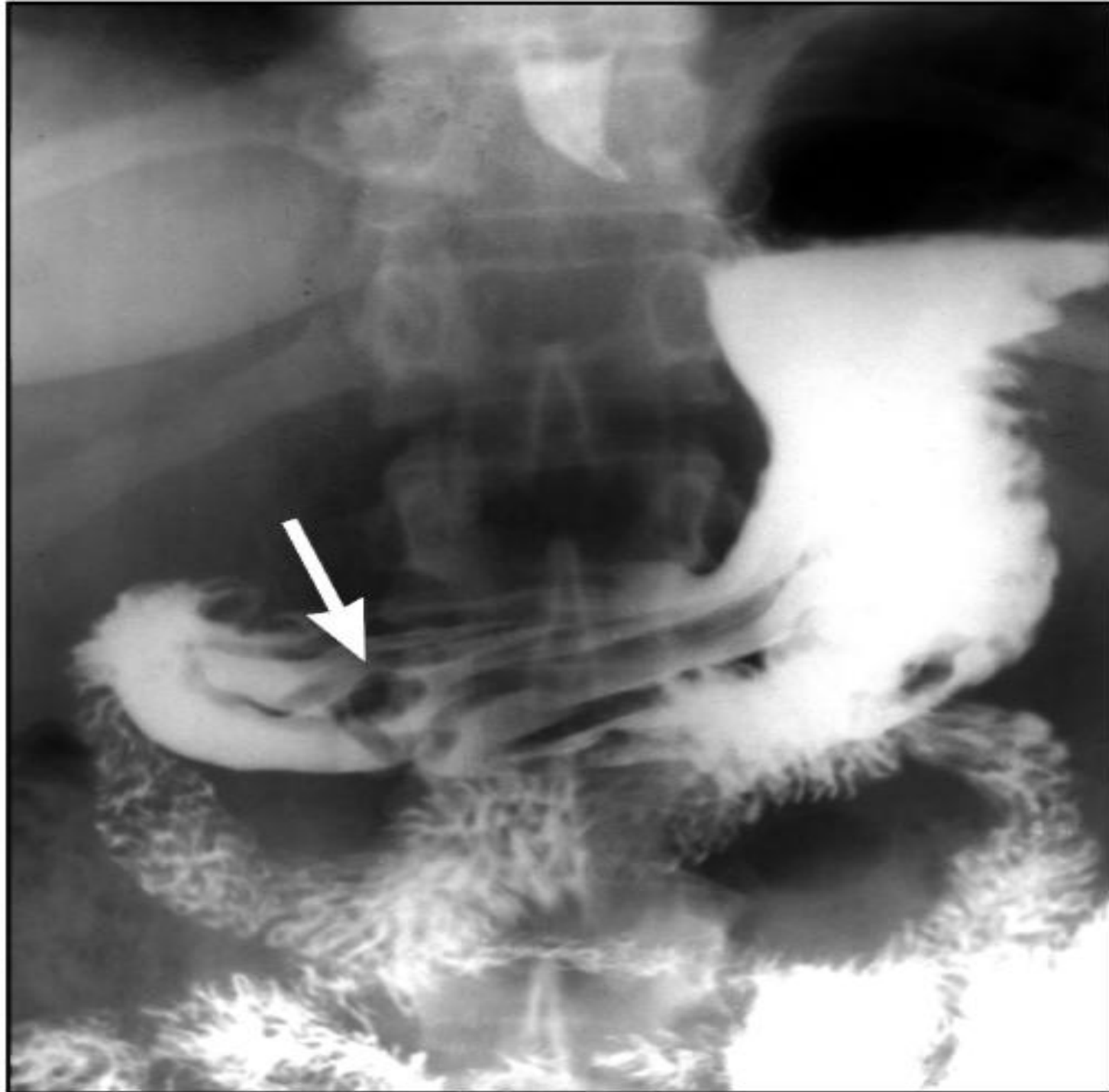

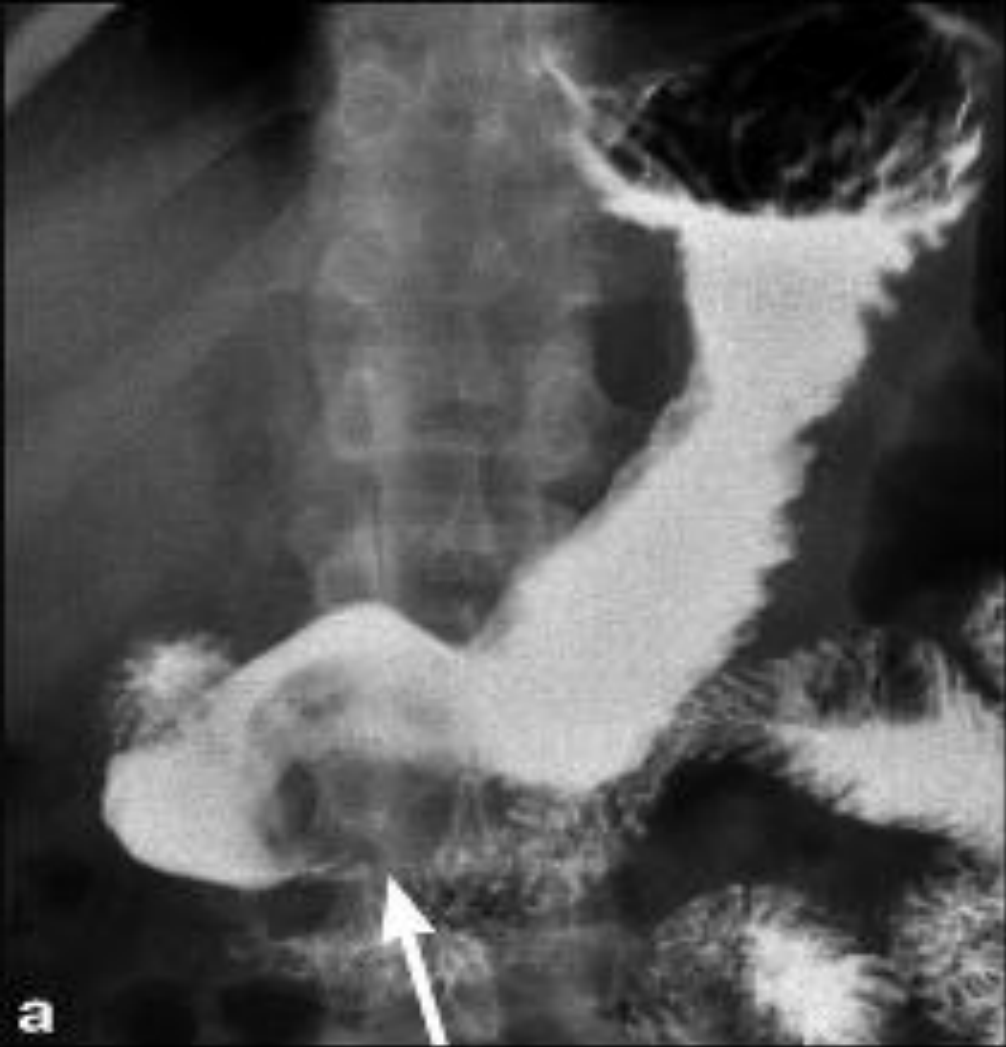

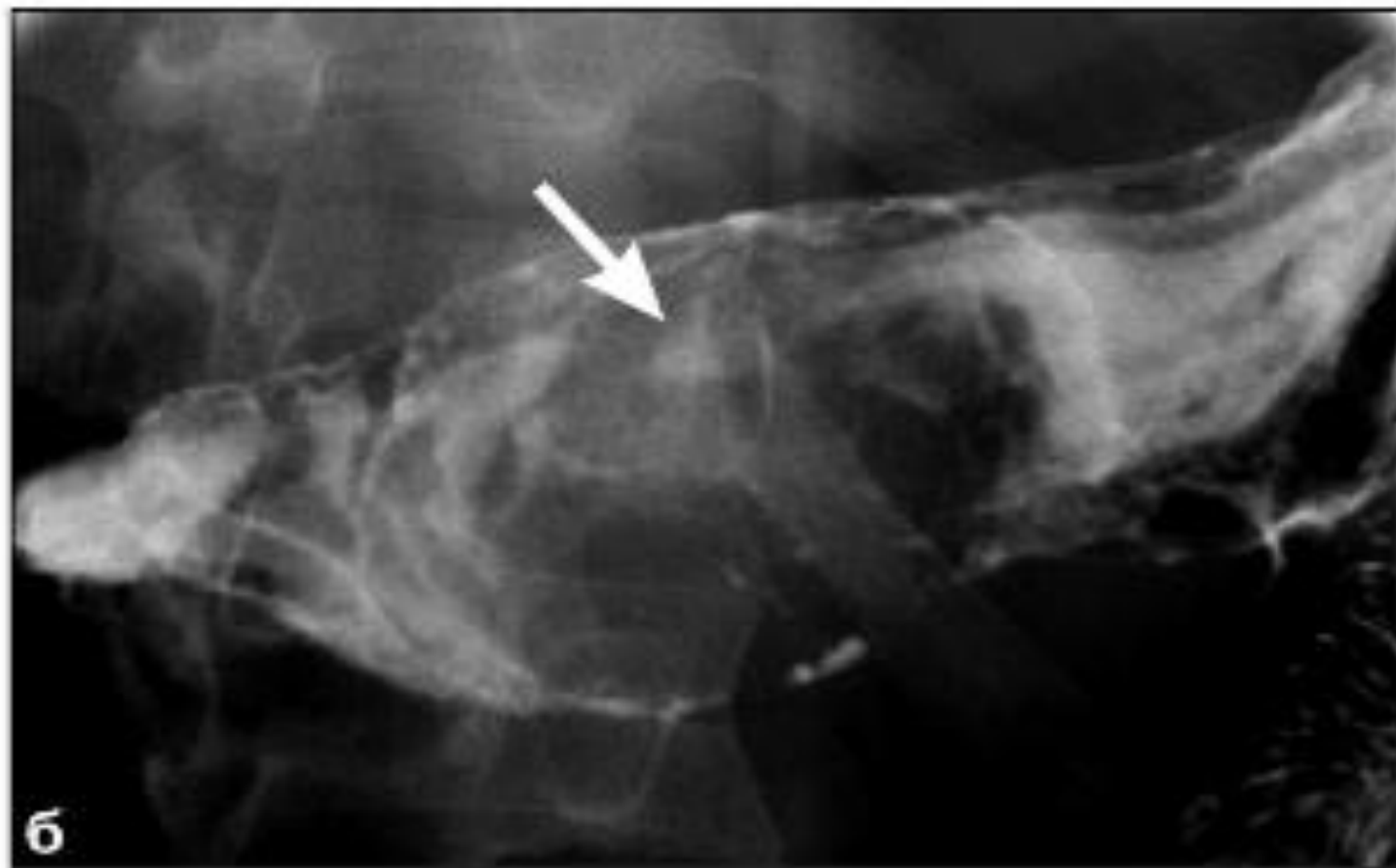

Рентгенограммы желудка - неэпителиальная опухоль антрального отдела желудка (лейомиома): а - обзорный снимок, б - прицельный снимок, в центре опухоли

Рентгенограмма
желудка.
Эндофитный
рак тела
желудка

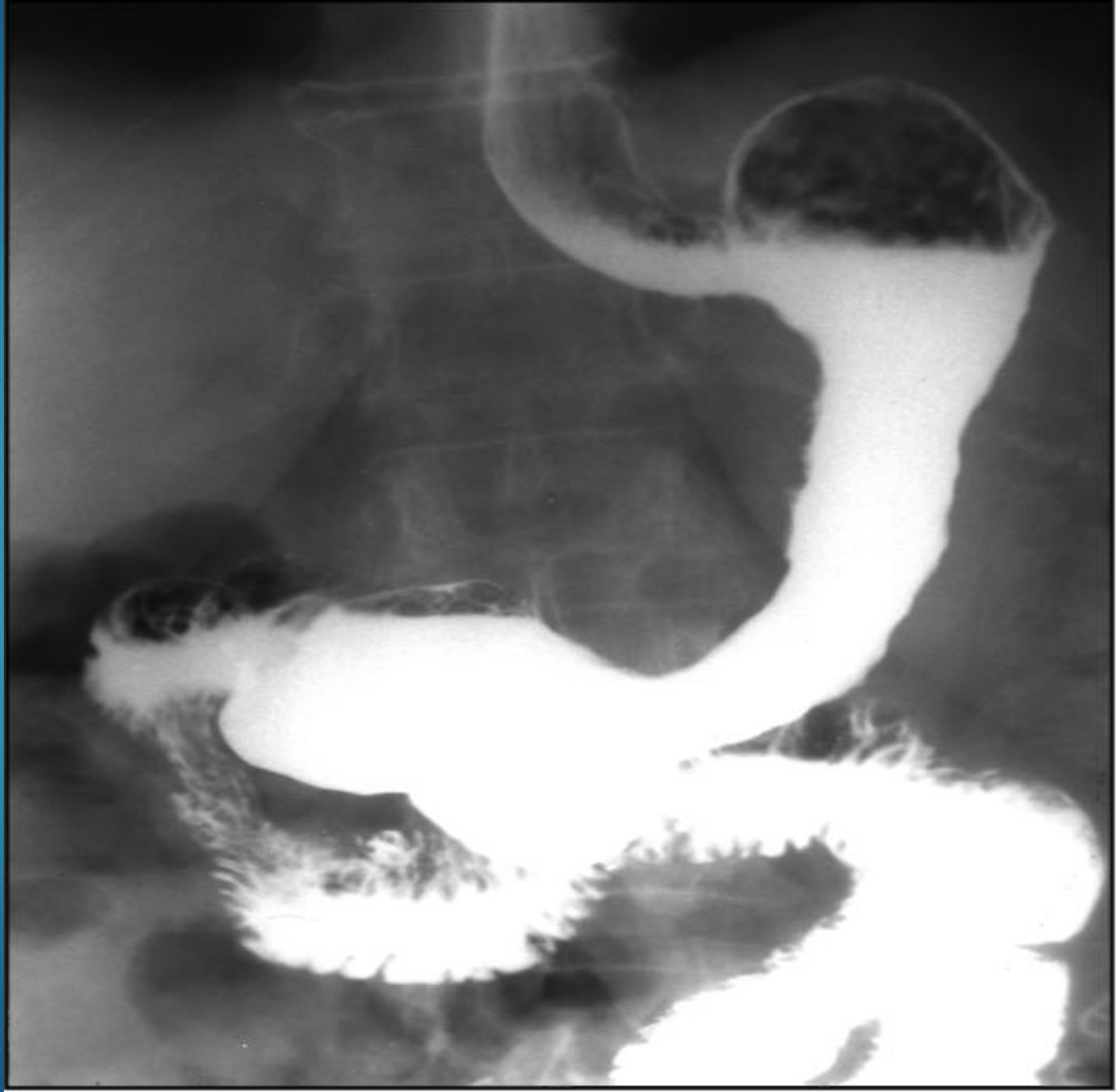

Экзофитный (блюдцеобразный) рак желудка



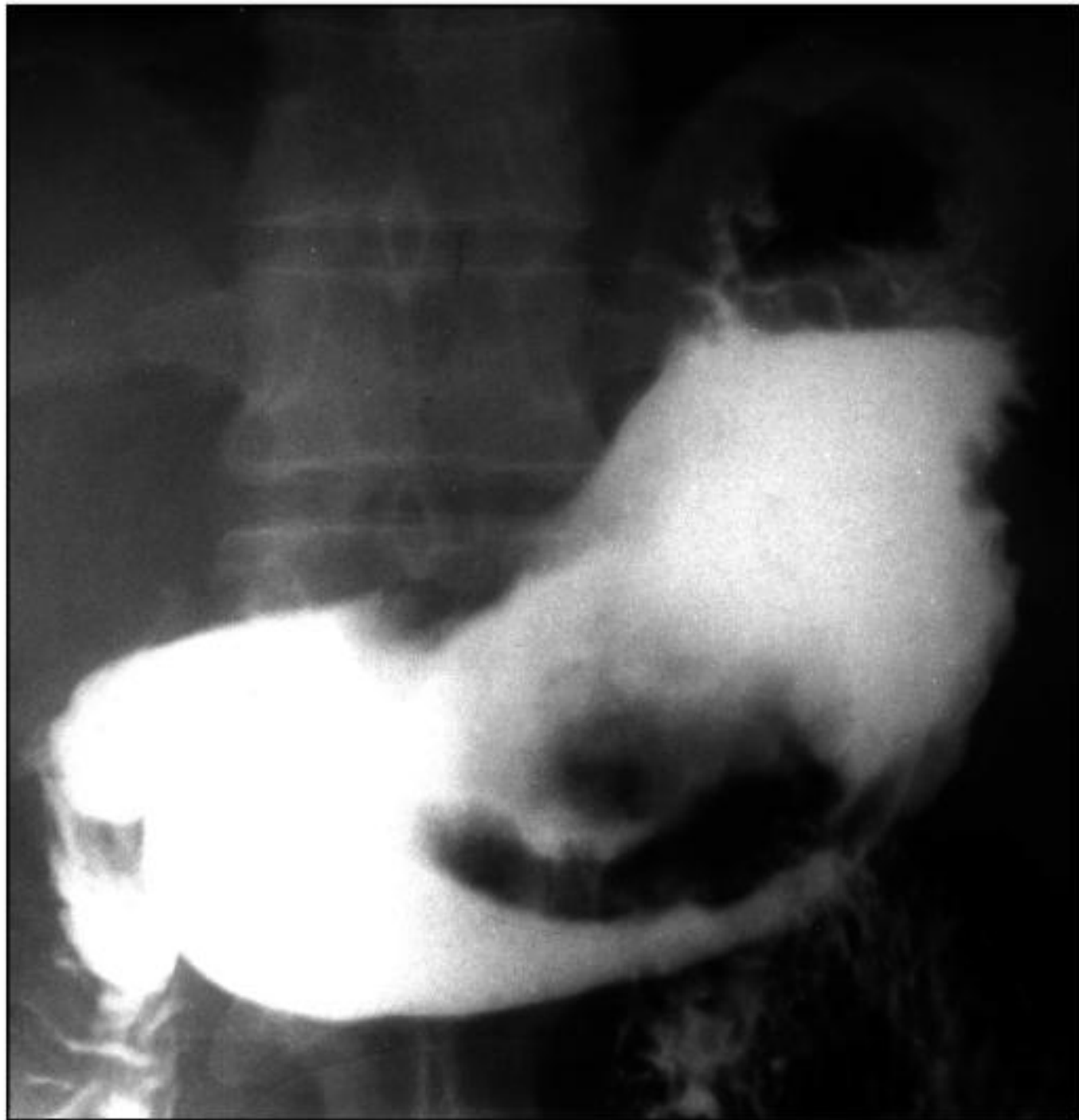

Рентгенограмма
желудка.

Кардиоэзофагеальный
рак, смешанная форма
роста (стрелка)





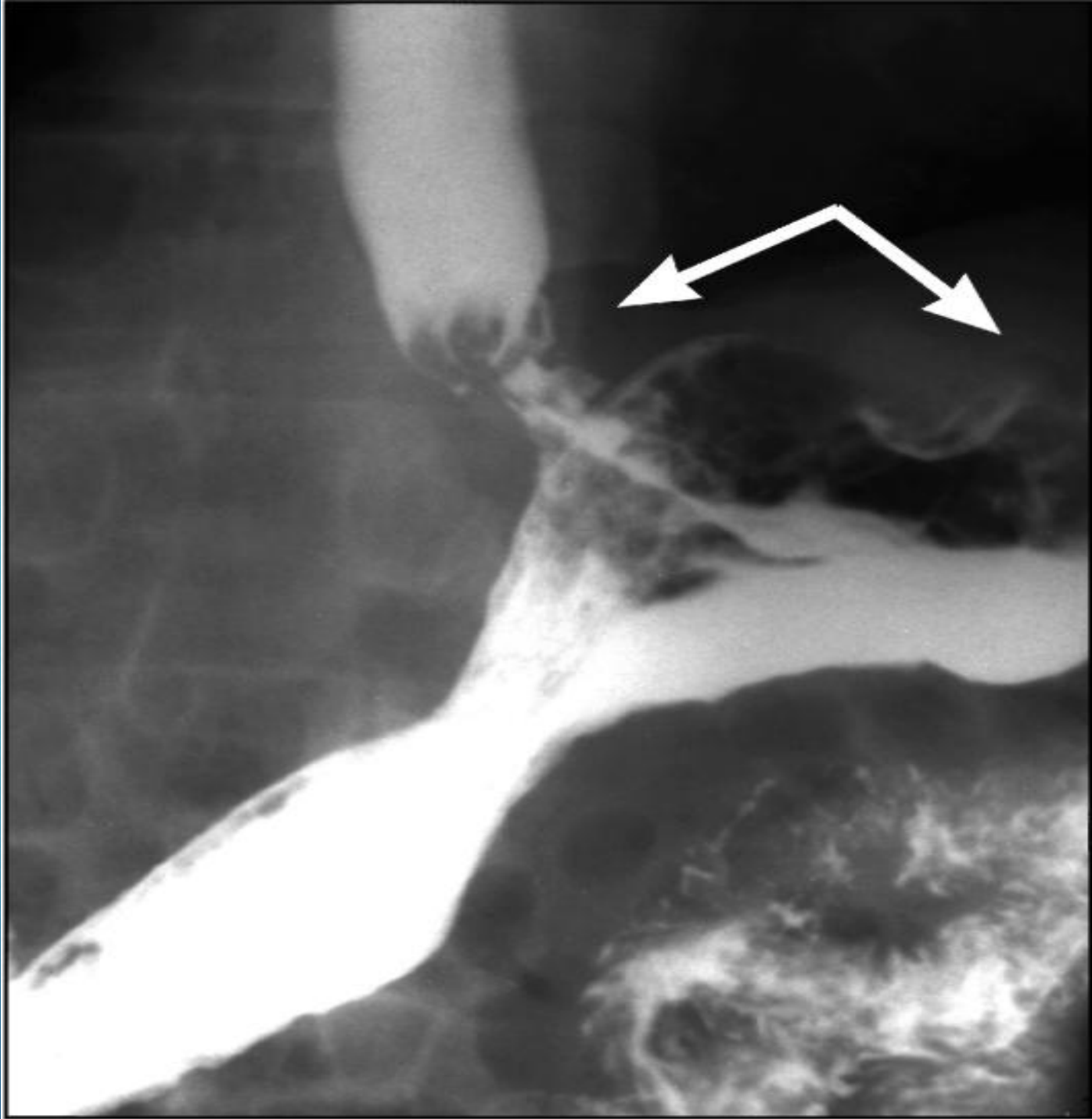

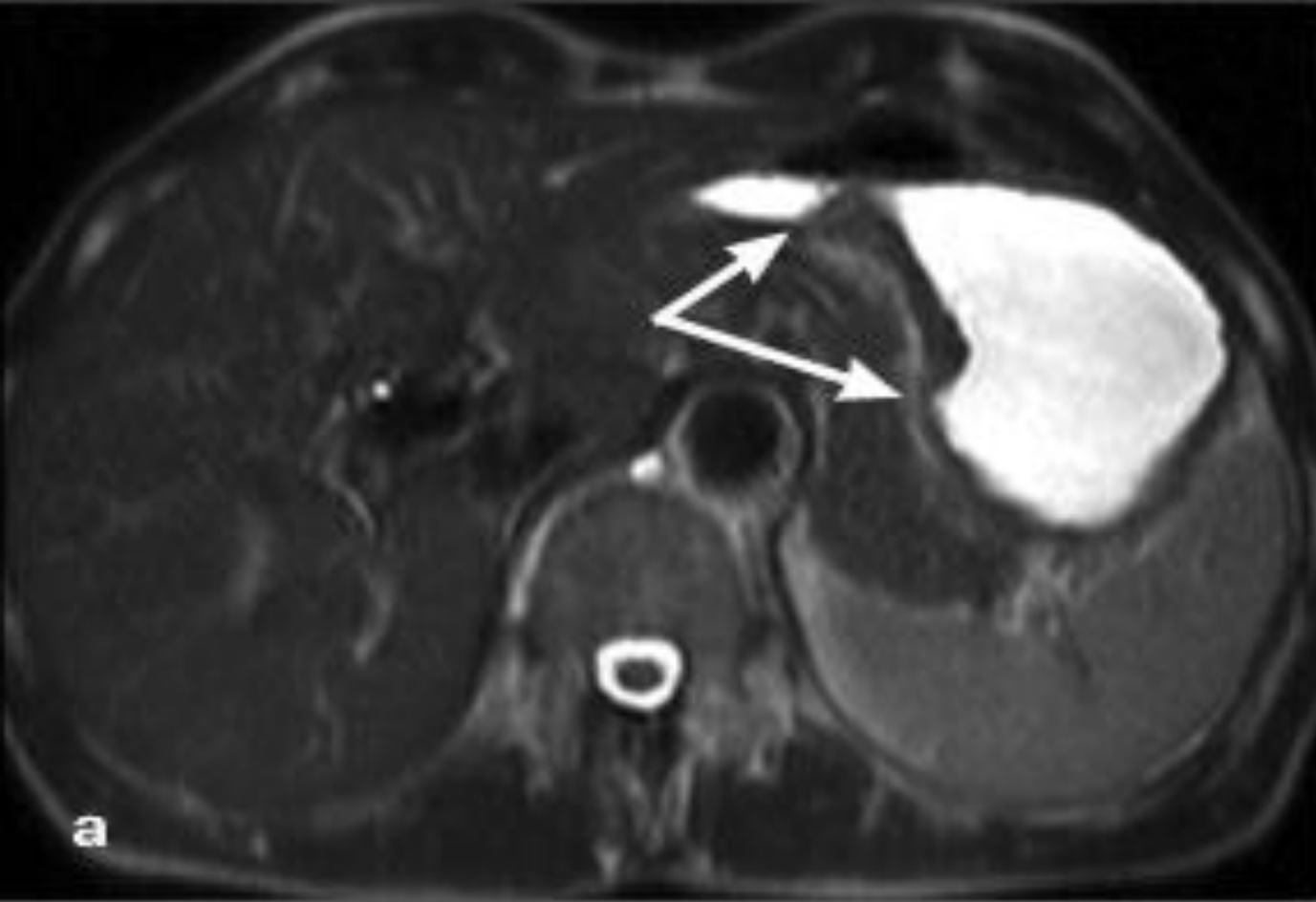

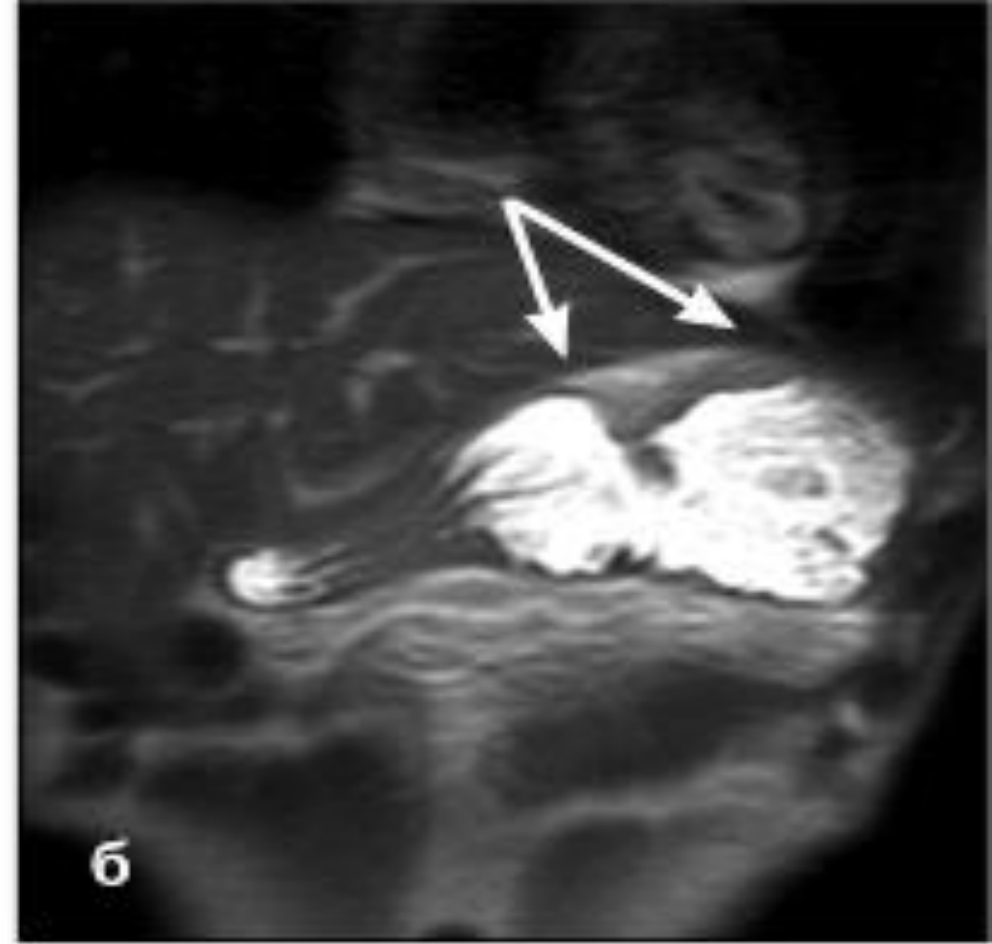

МР-томограммы в аксиальной (а) и фронтальной (б) плоскостях - рак тела желудка (стрелки)

Рентгенограмма.
Частично подвижная
двенадцатиперстная
кишка (duodenum
mobile partiale)



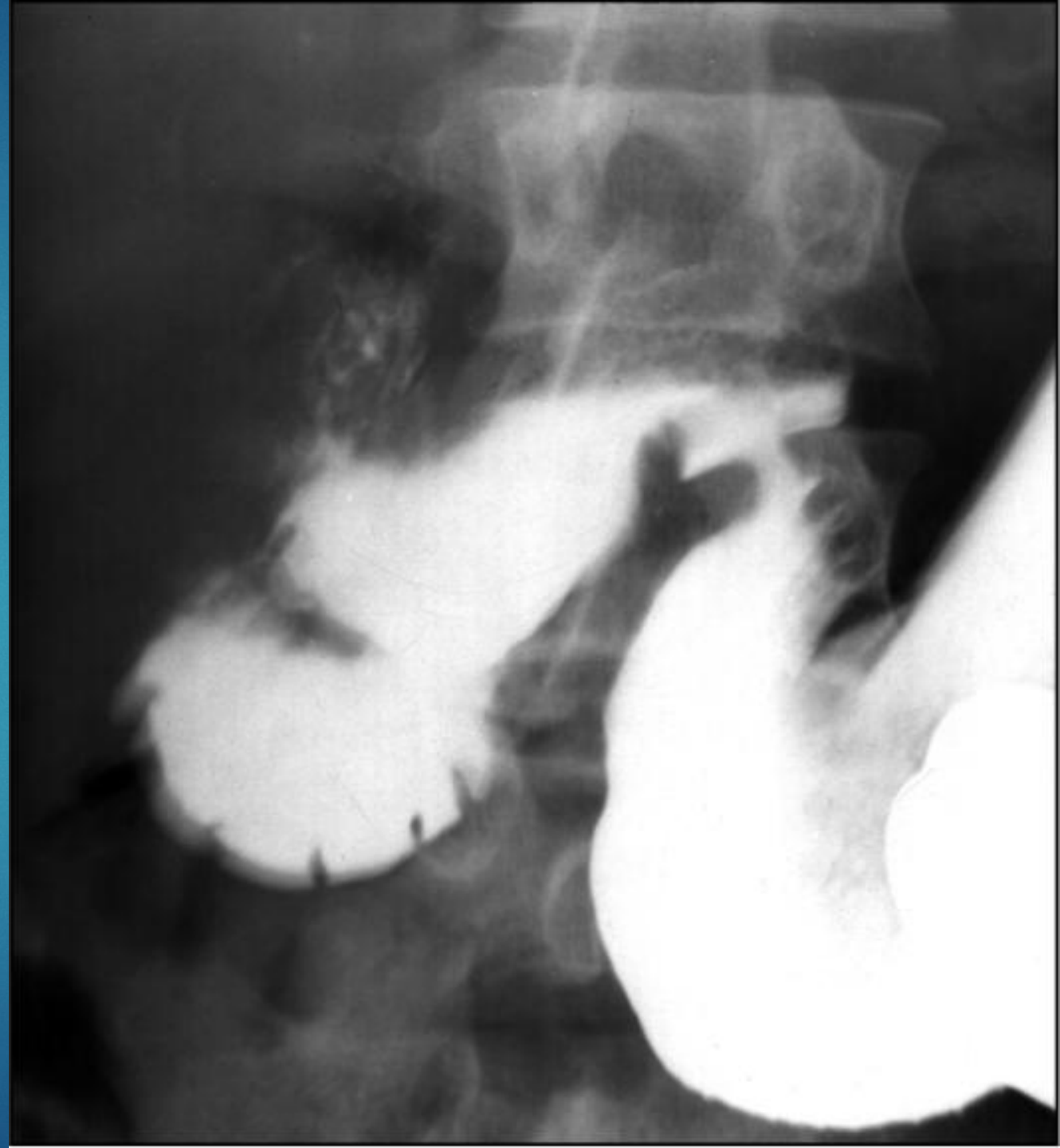

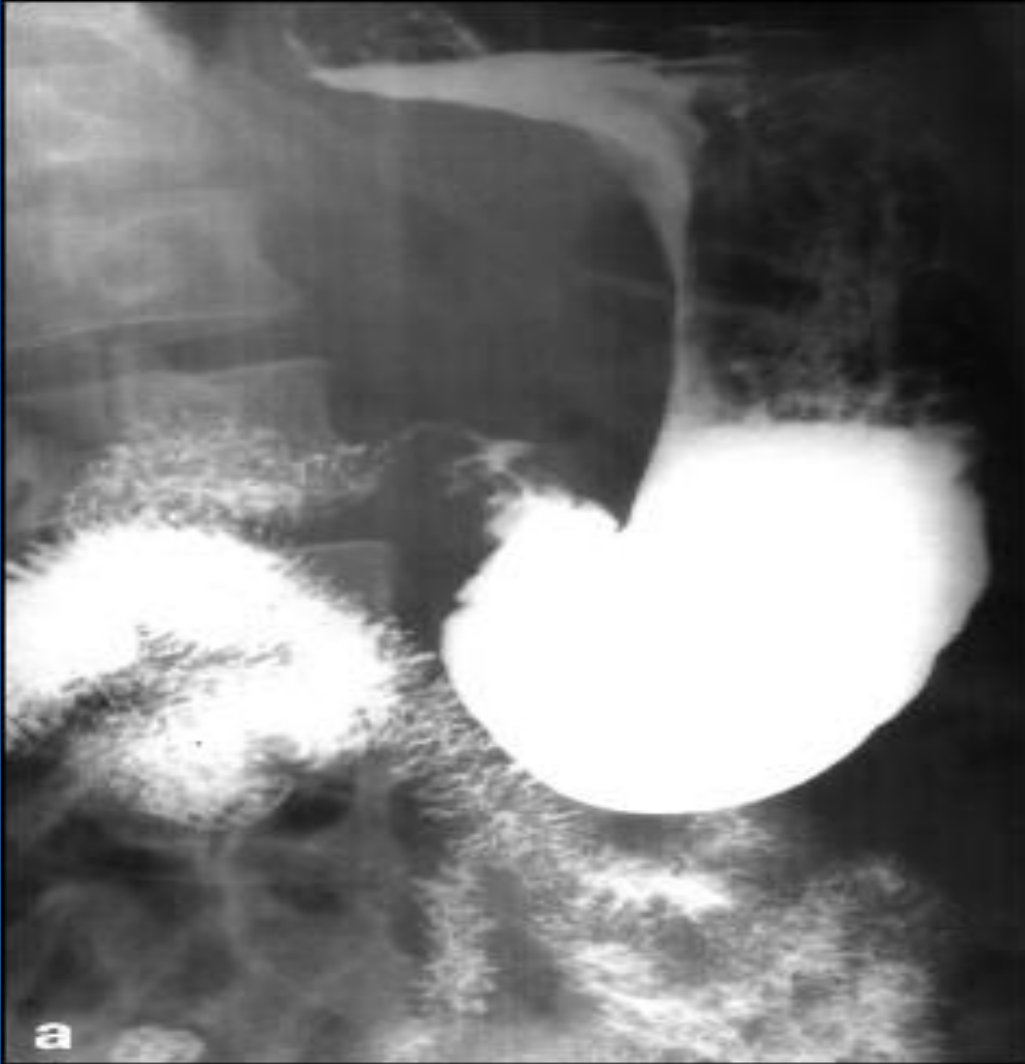

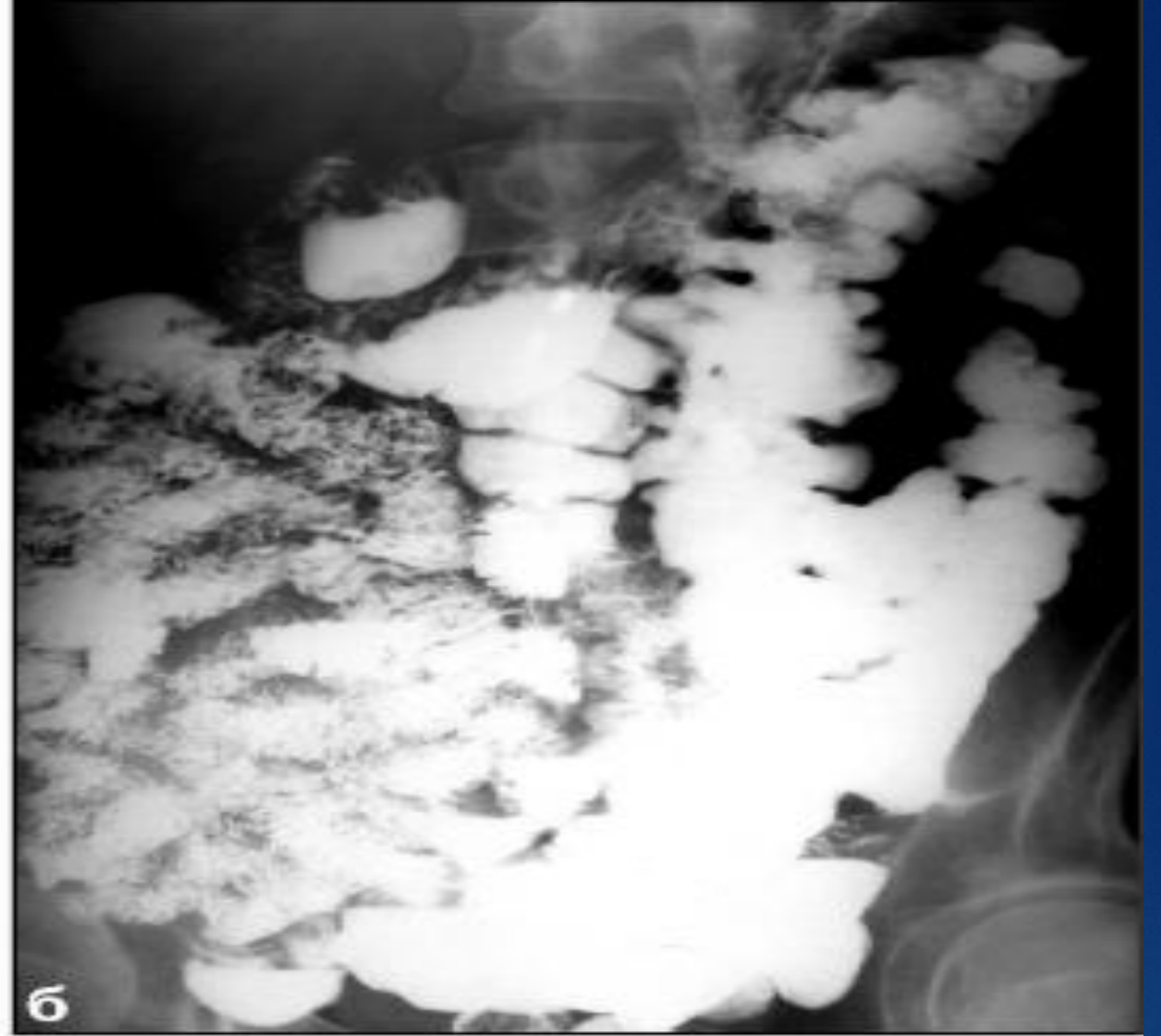

Рентгенограмма. Общая брыжейка тонкой и толстой кишок: а - двенадцатиперстная кишка и начальные отделы тощей кишки расположены справа от позвоночника; б - толстая кишка находится слева от позвоночника

Ирригограмма - долихосигма

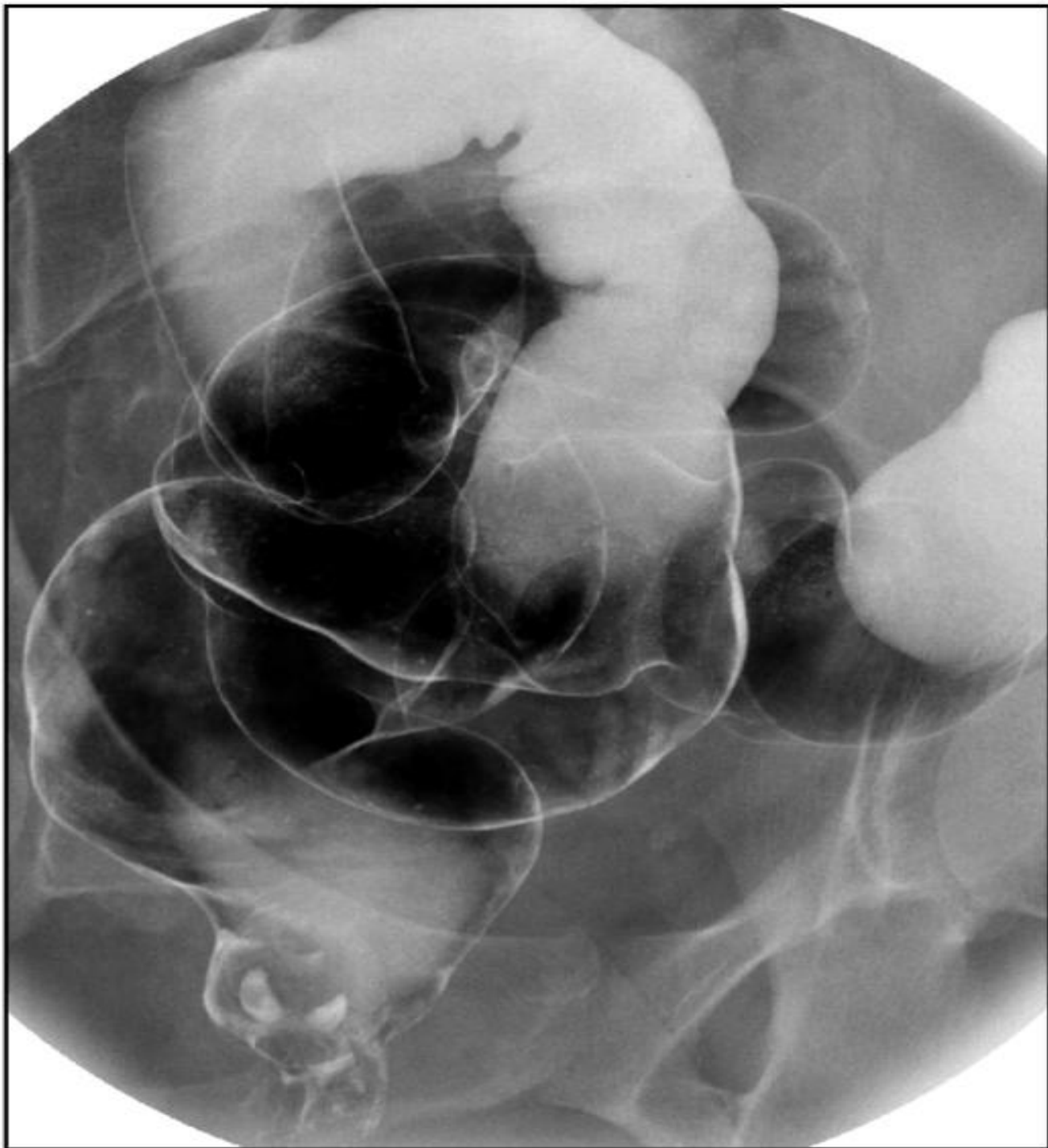

Ирригограмма - подвижная слепая кишка

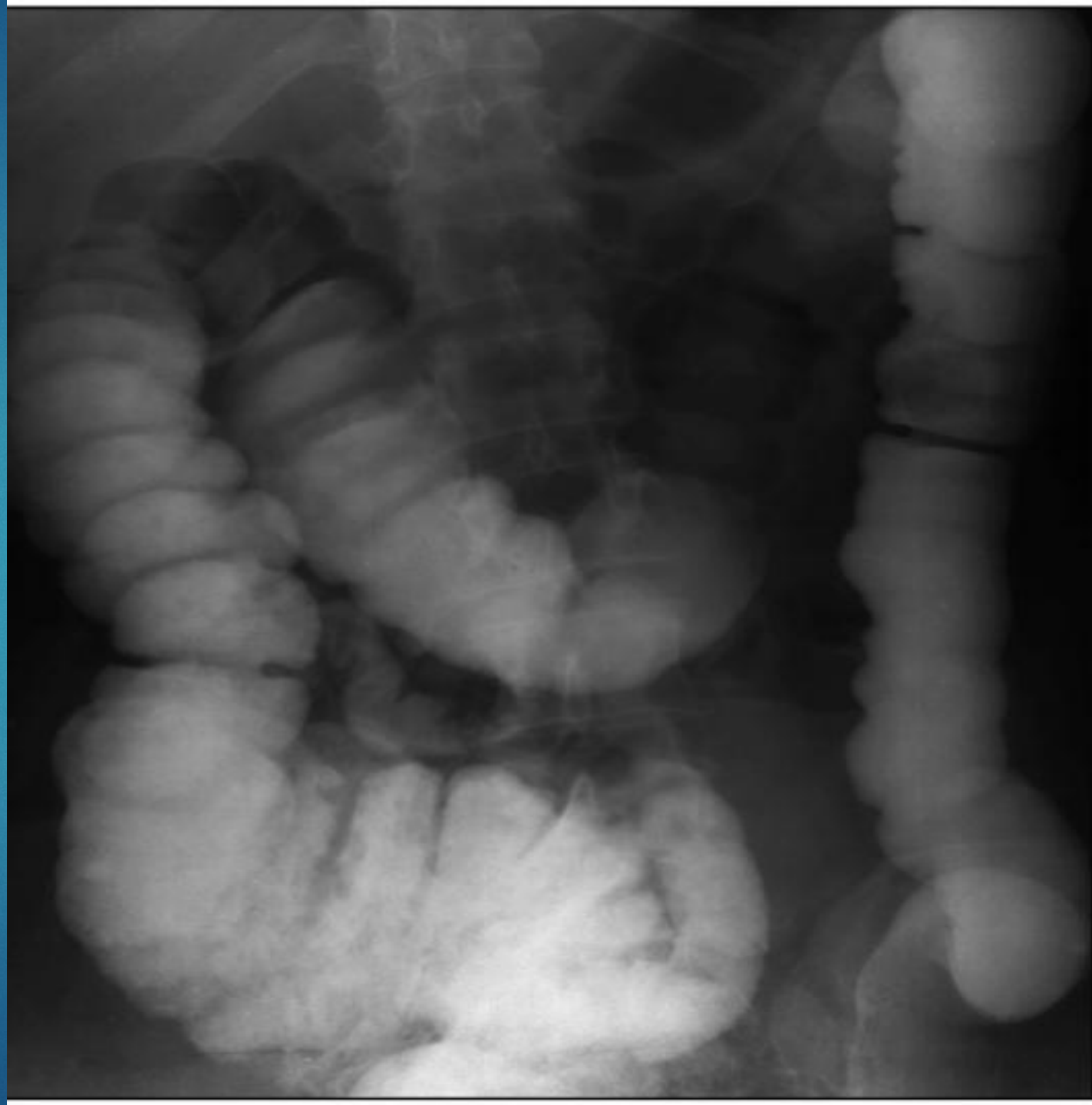

Ирригограмма - аганглиоз (болезнь Гиршпрунга)





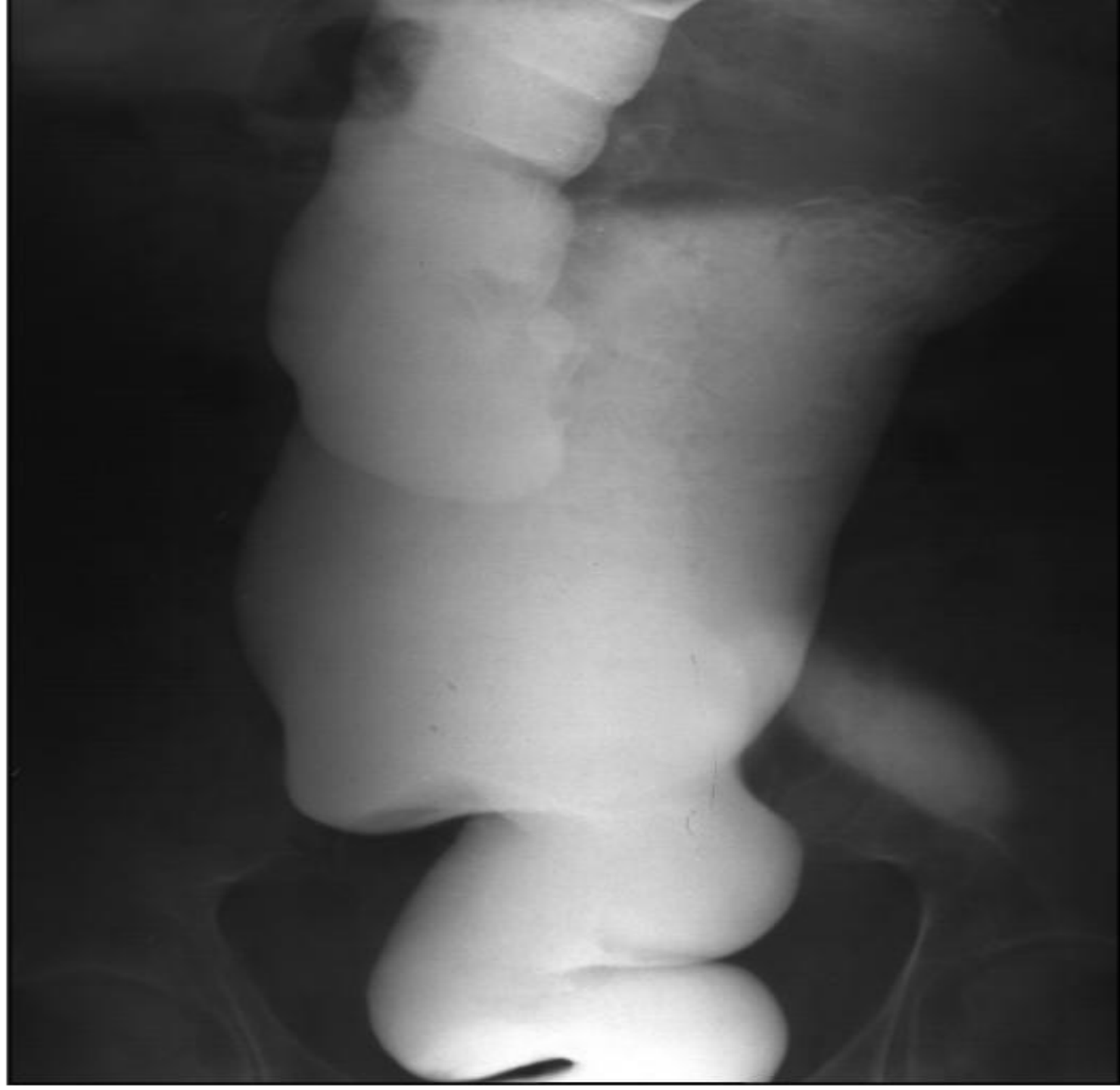

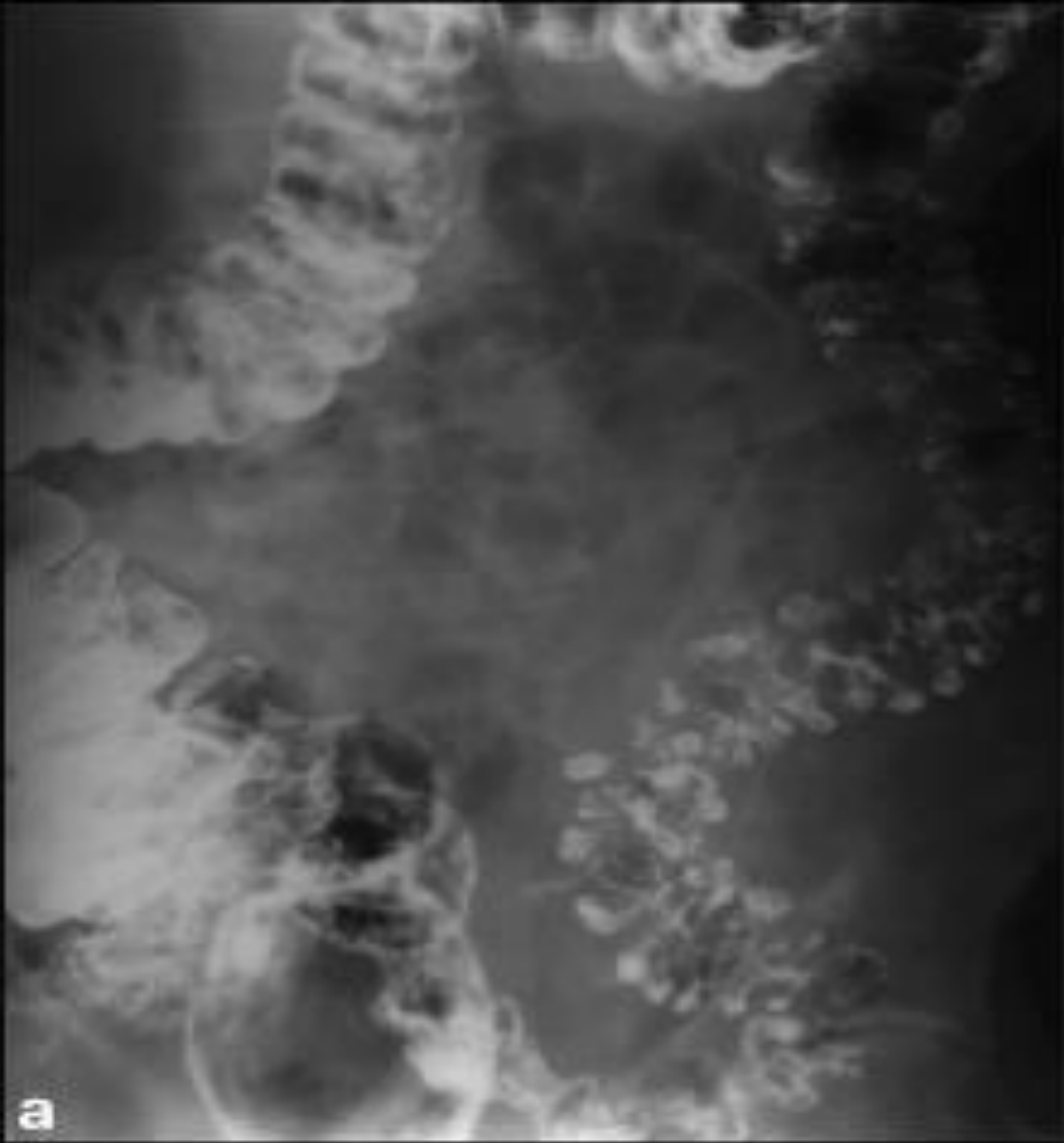

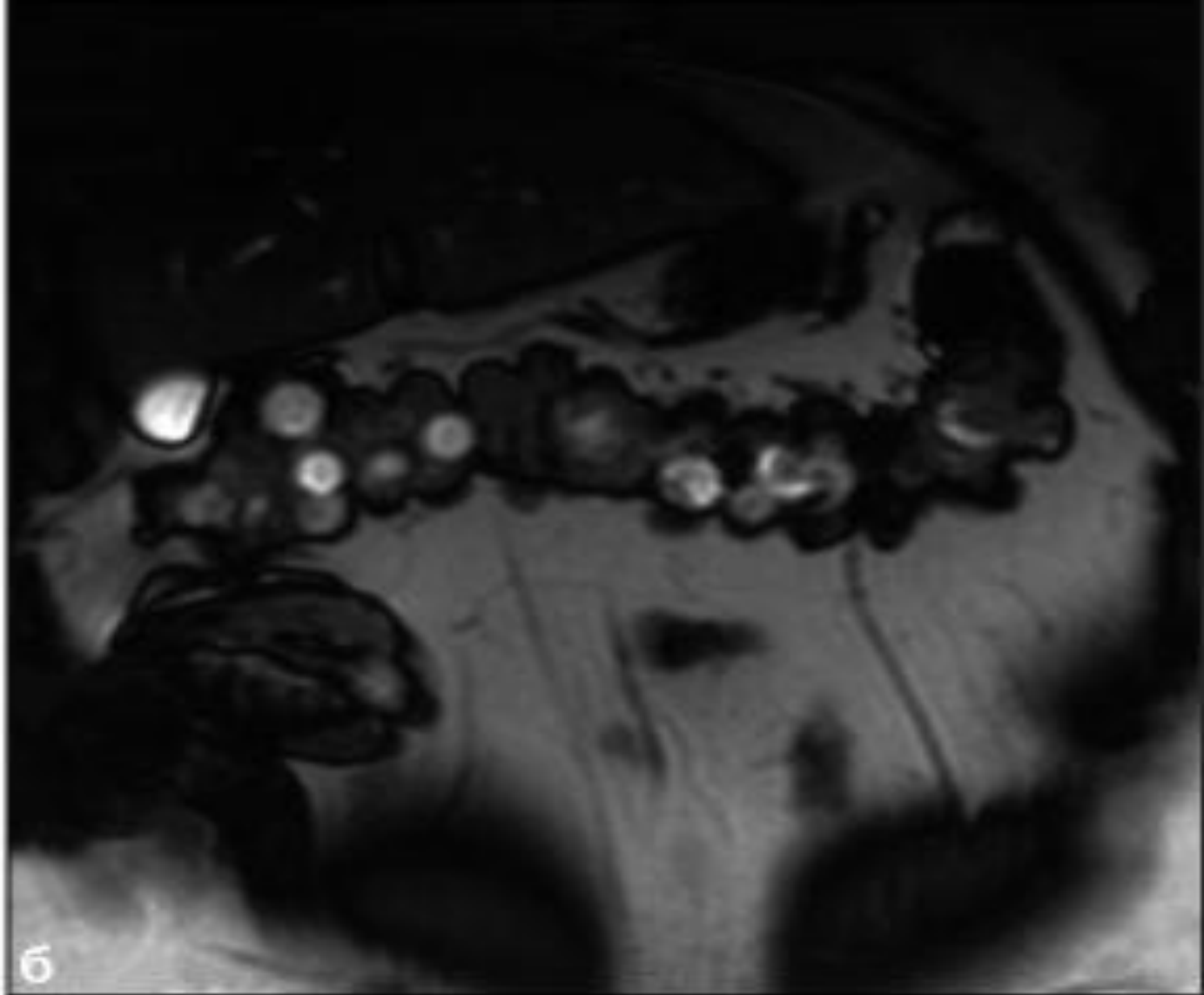

Дивертикулез толстой кишки: а - ирригограмма;
б - МР-томограмма

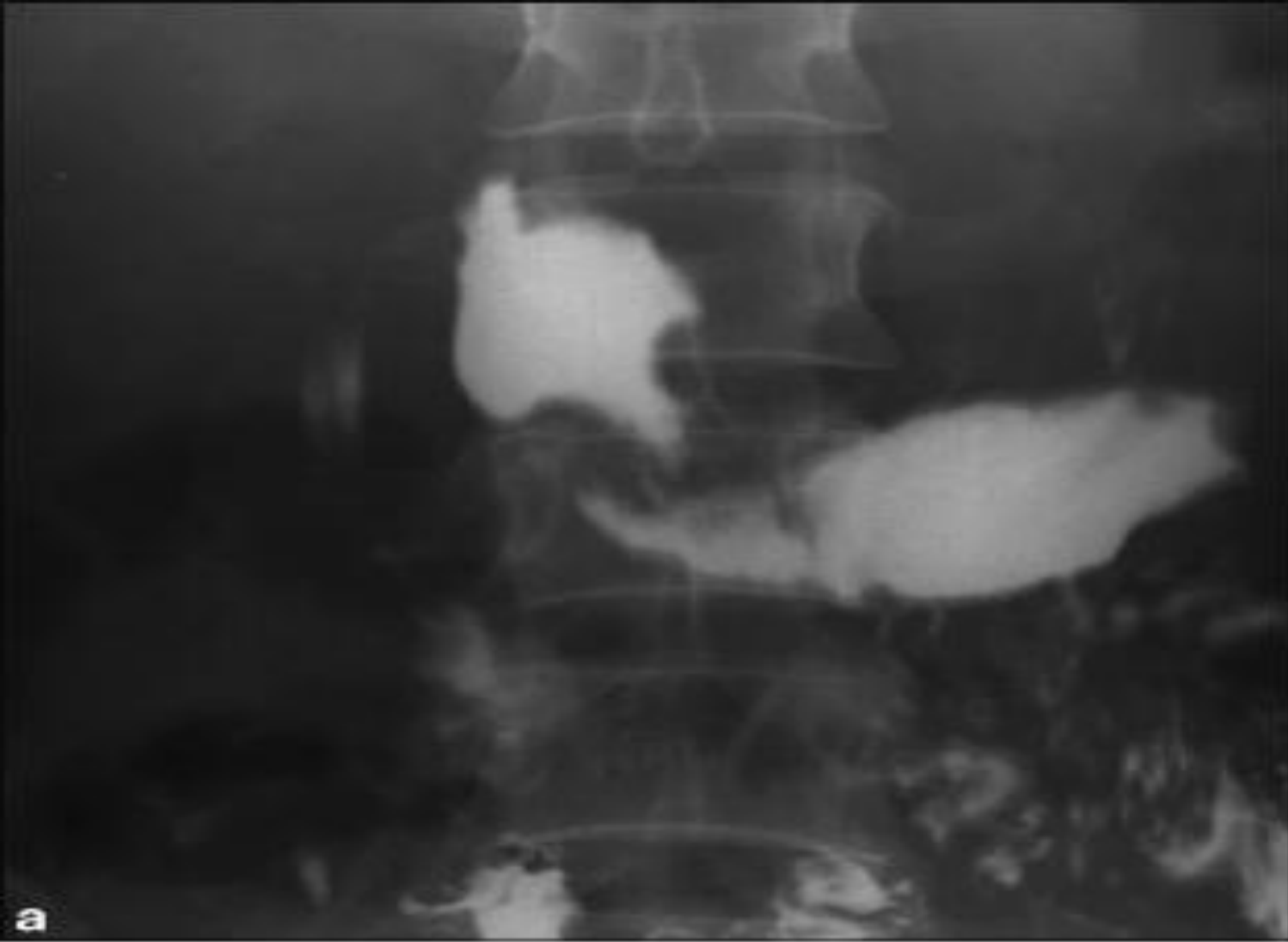

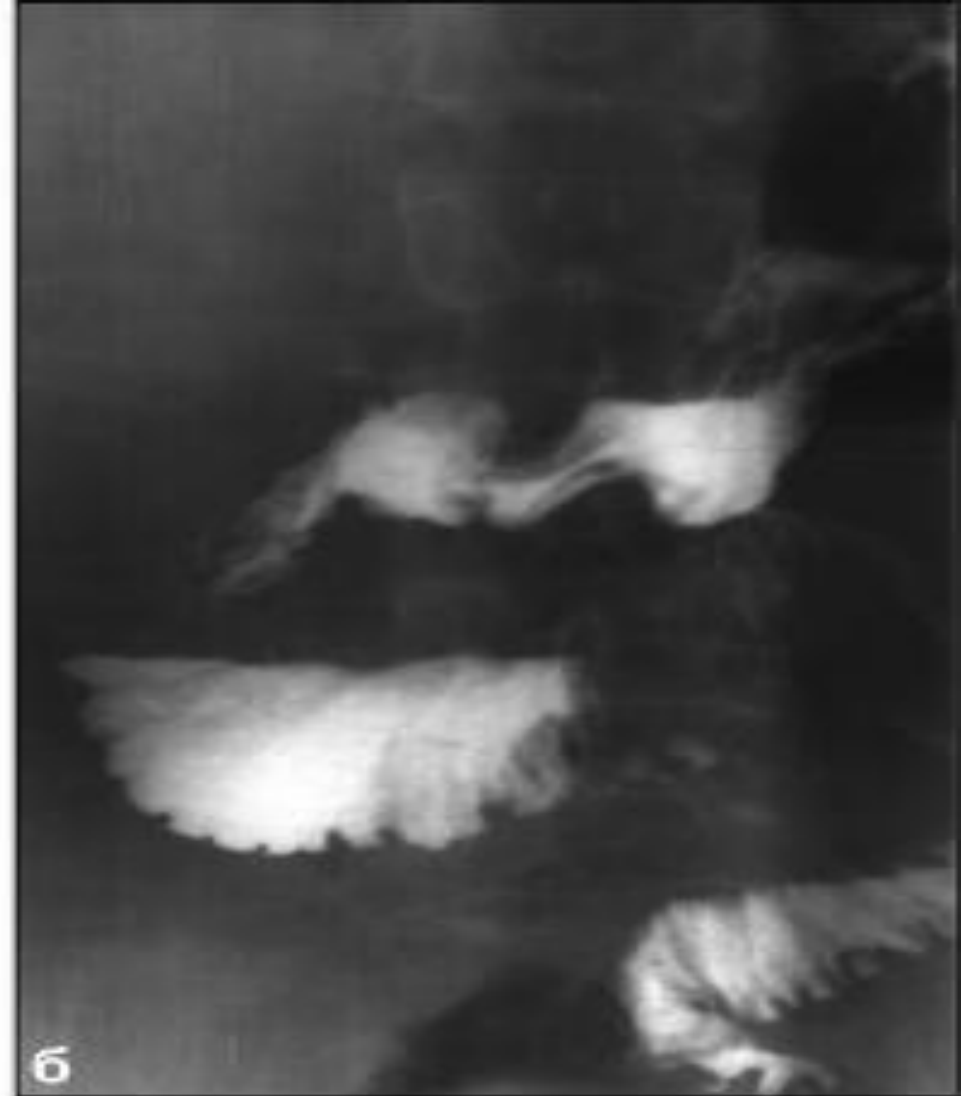

Рентгенограммы двенадцатиперстной кишки.
Дуоденостаз: а - гипертонический; б - гипотонический

Энтерограмма.
Гипермоторная
дискинезия тонкой
кишки, СИМПТОМ
«изолированности»
и *«вертикальной
поставленности»*

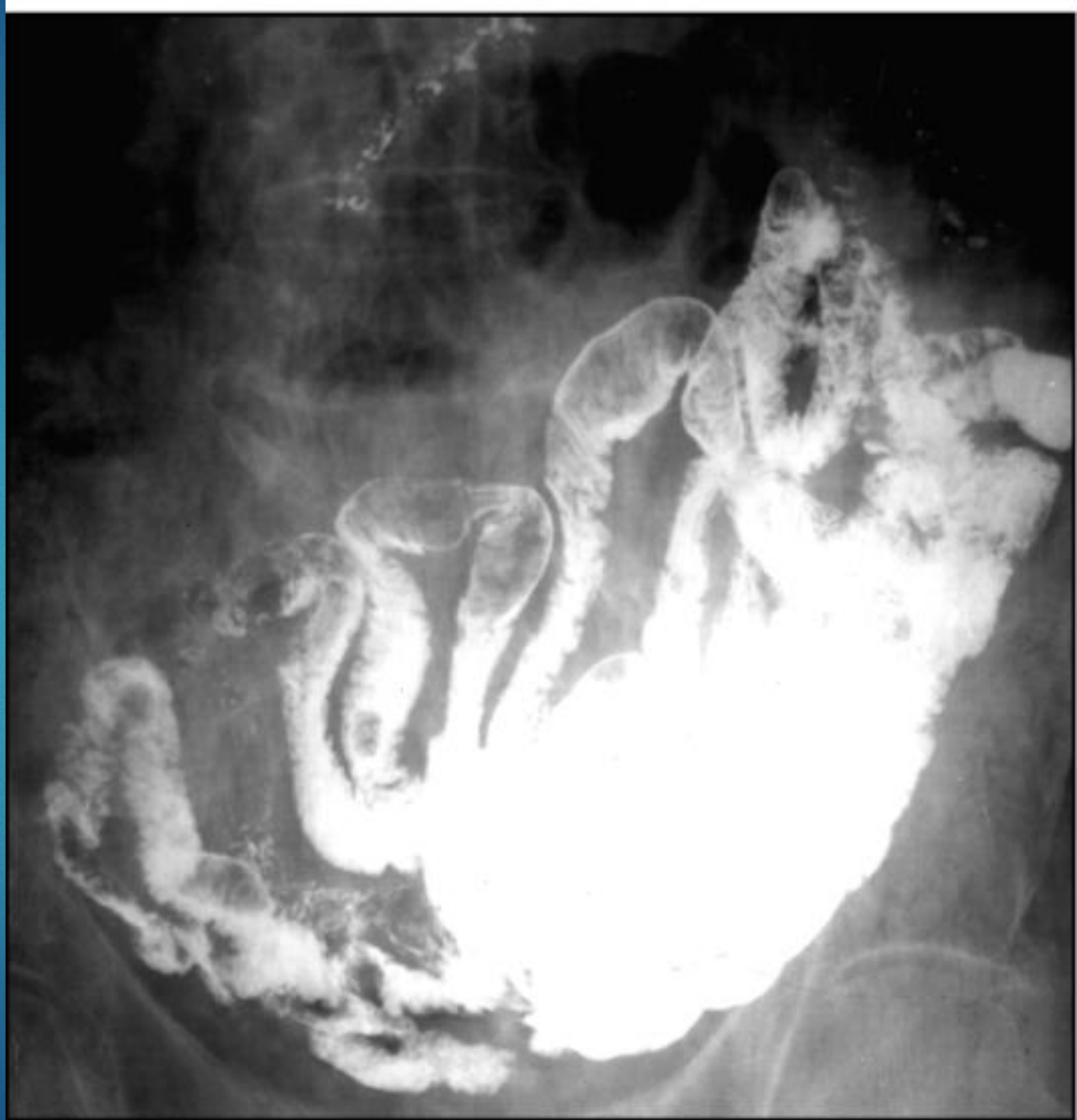

Рентгенограмма.
Язва луковицы
двенадцатиперстн
ой кишки, «*ниша*»
на медиальном
контуре луковицы
(стрелки)



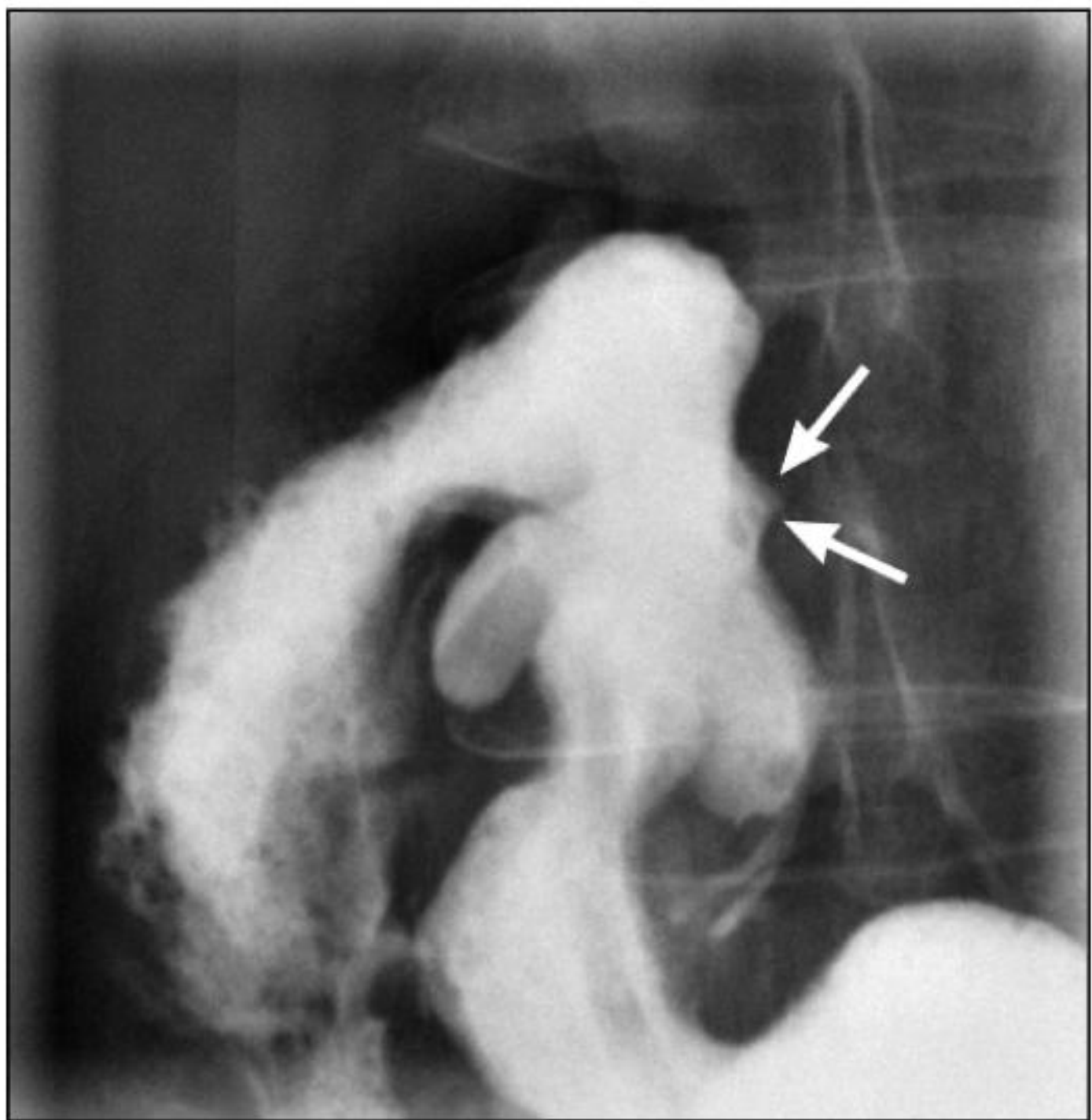

Энтерограмма - энтерит

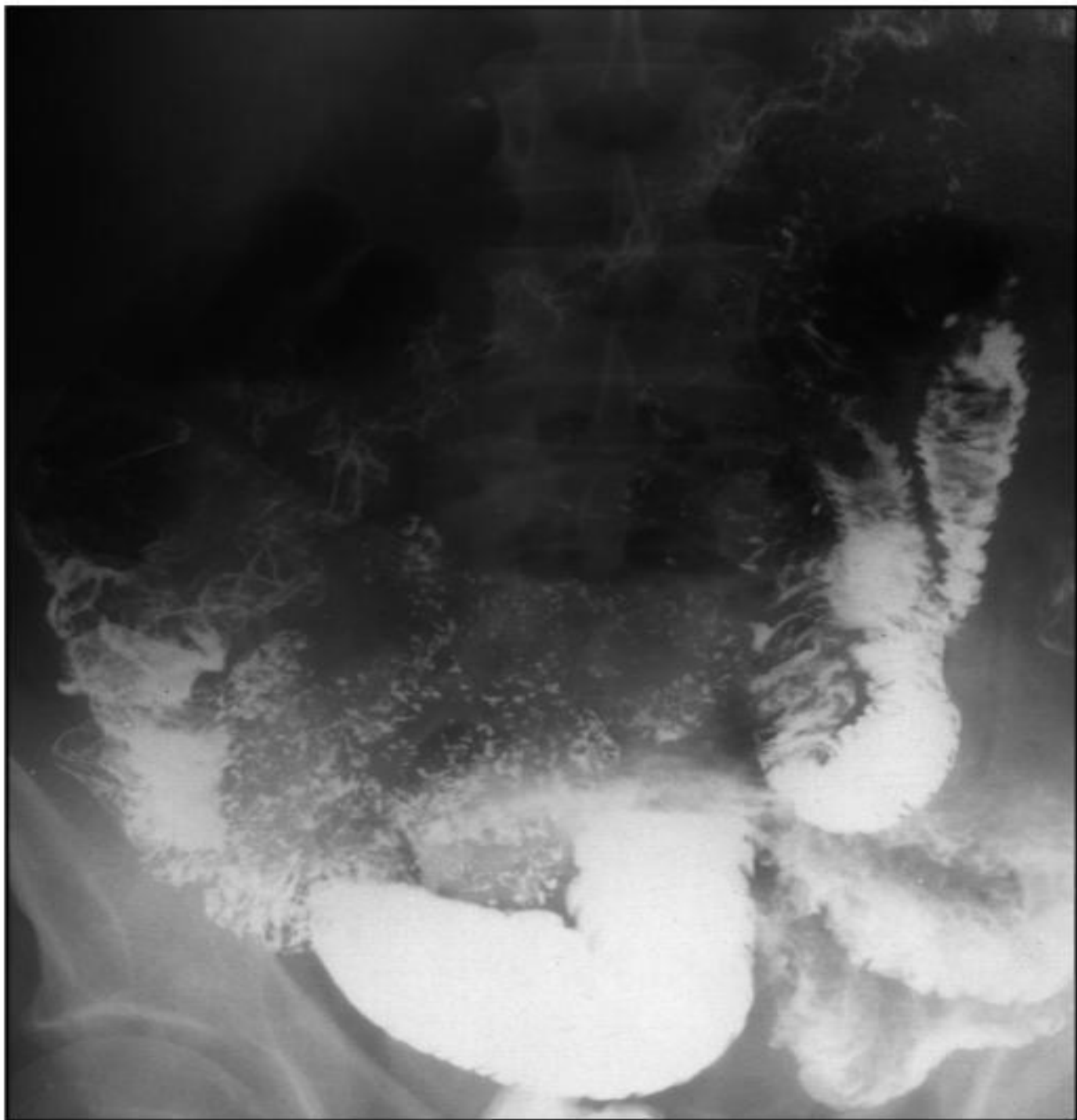

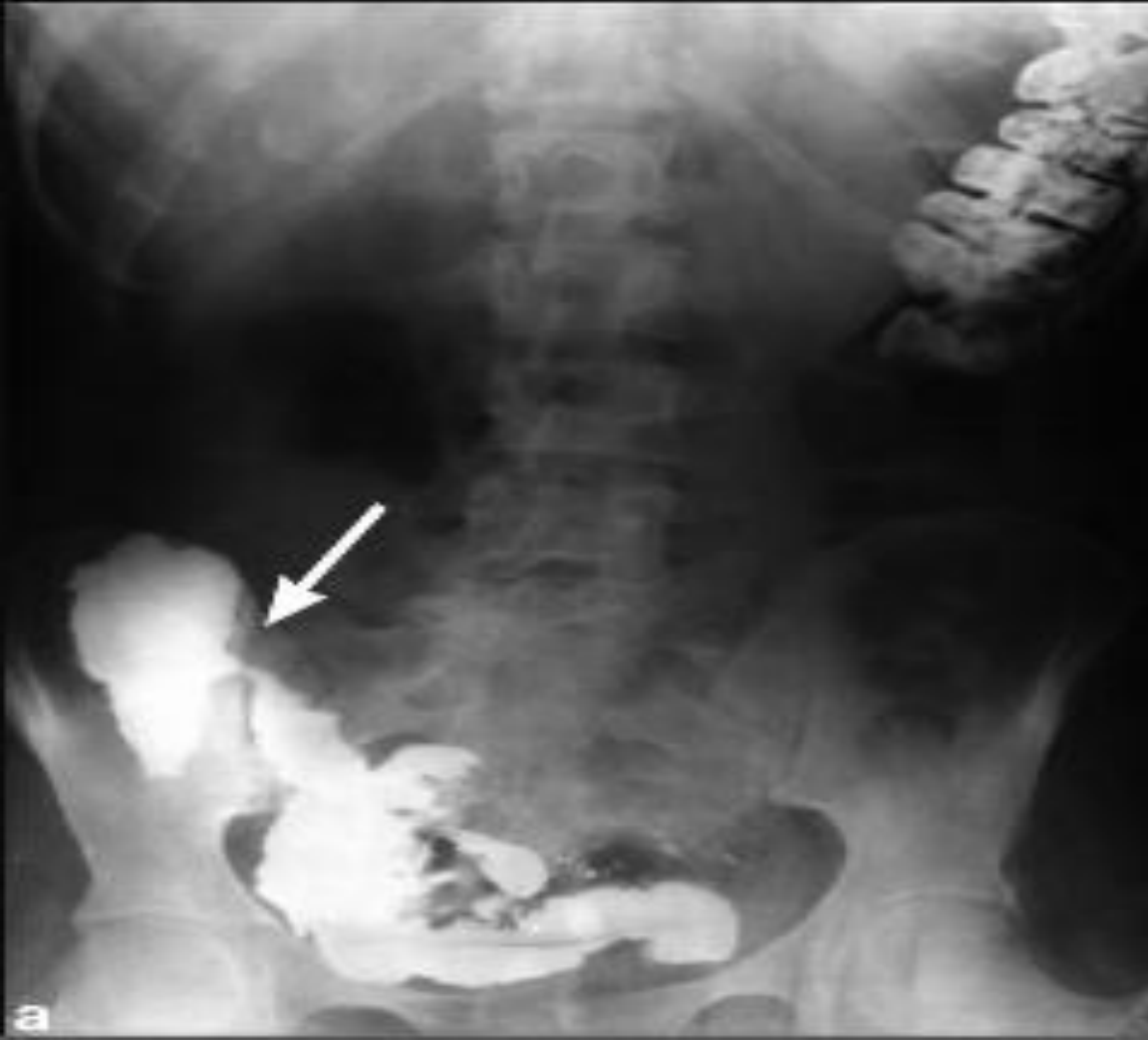

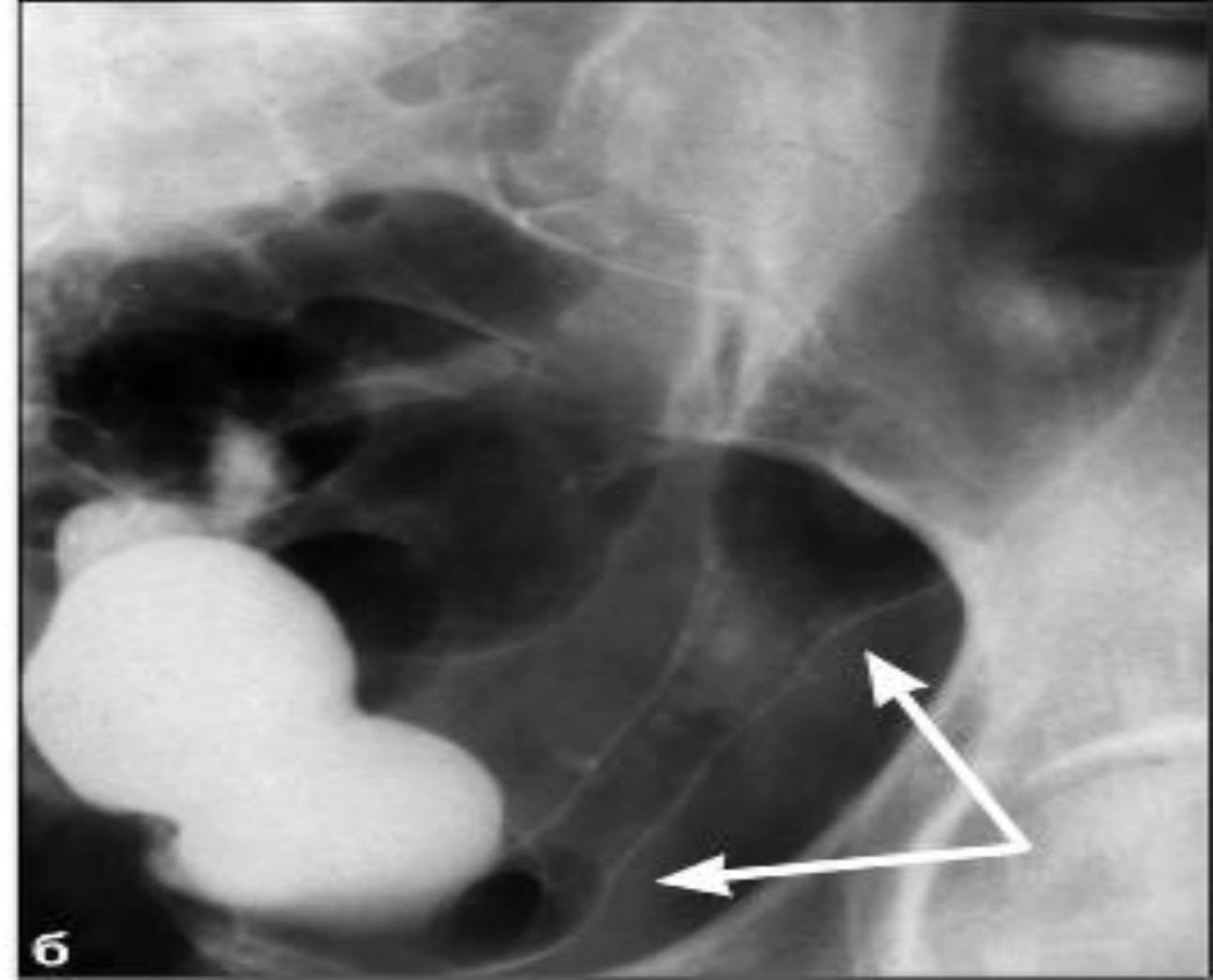

Рентгенограммы. *Болезнь Крона*: а - поражен терминальный отдел тонкой кишки (стрелка), б - поражен дистальный отдел нисходящей ободочной кишки (стрелки)

Компьютерная
томограмма -
болезнь Крона,
свищ между
тонкой и
толстой
кишками

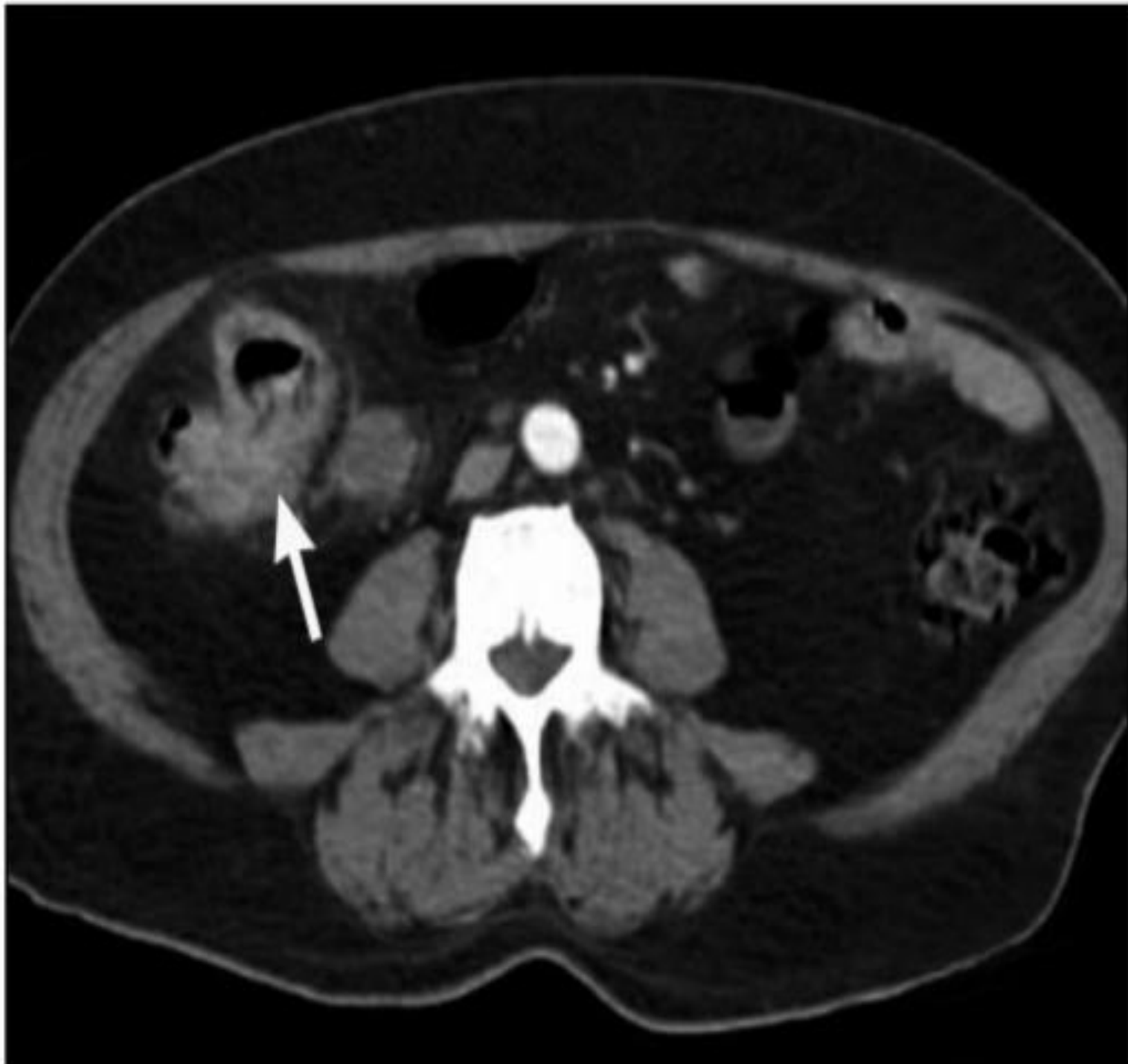

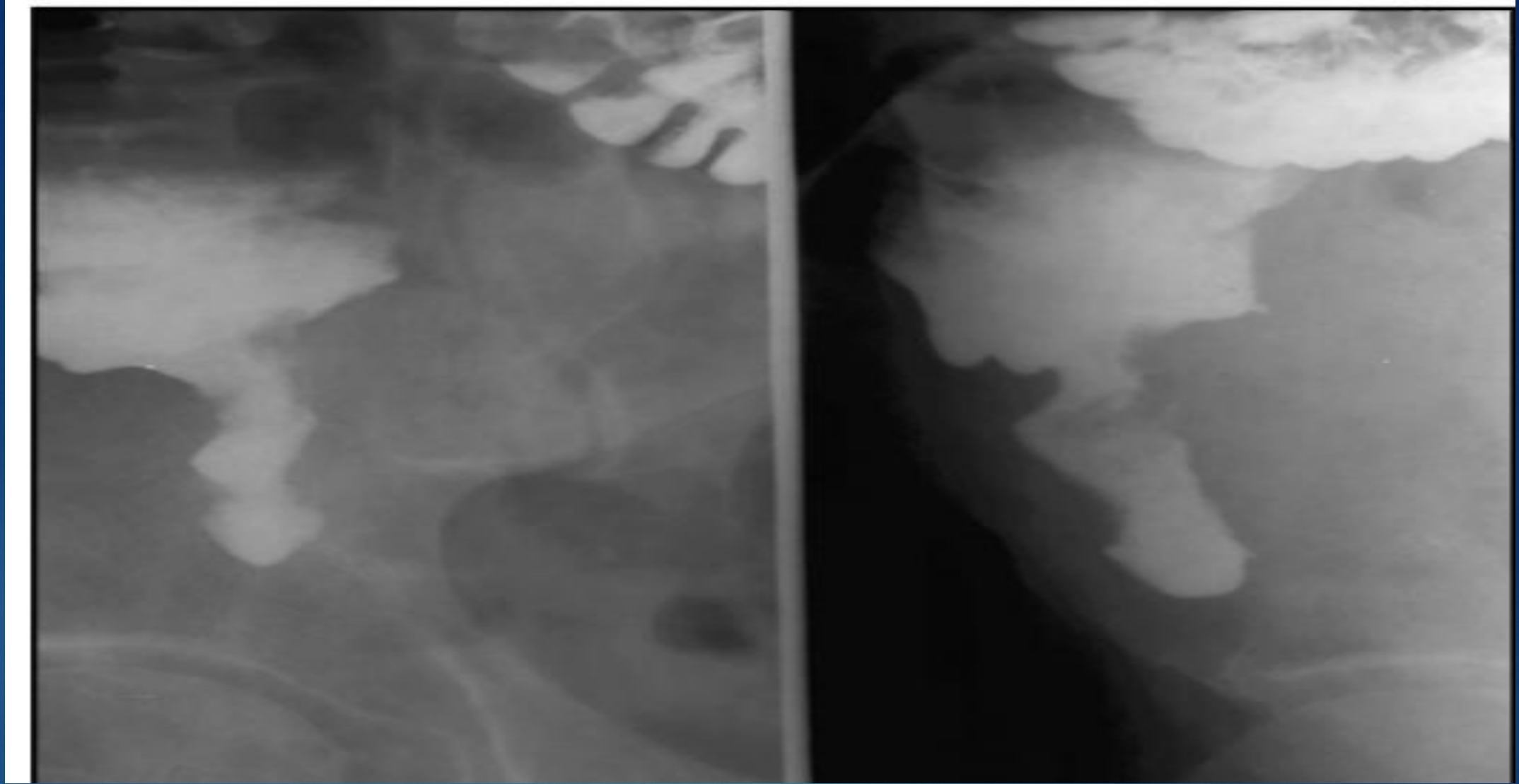

Ирригограмма. Спазм слепой кишки при туберкулезном илеотифлите (симптом *Штирлина*)

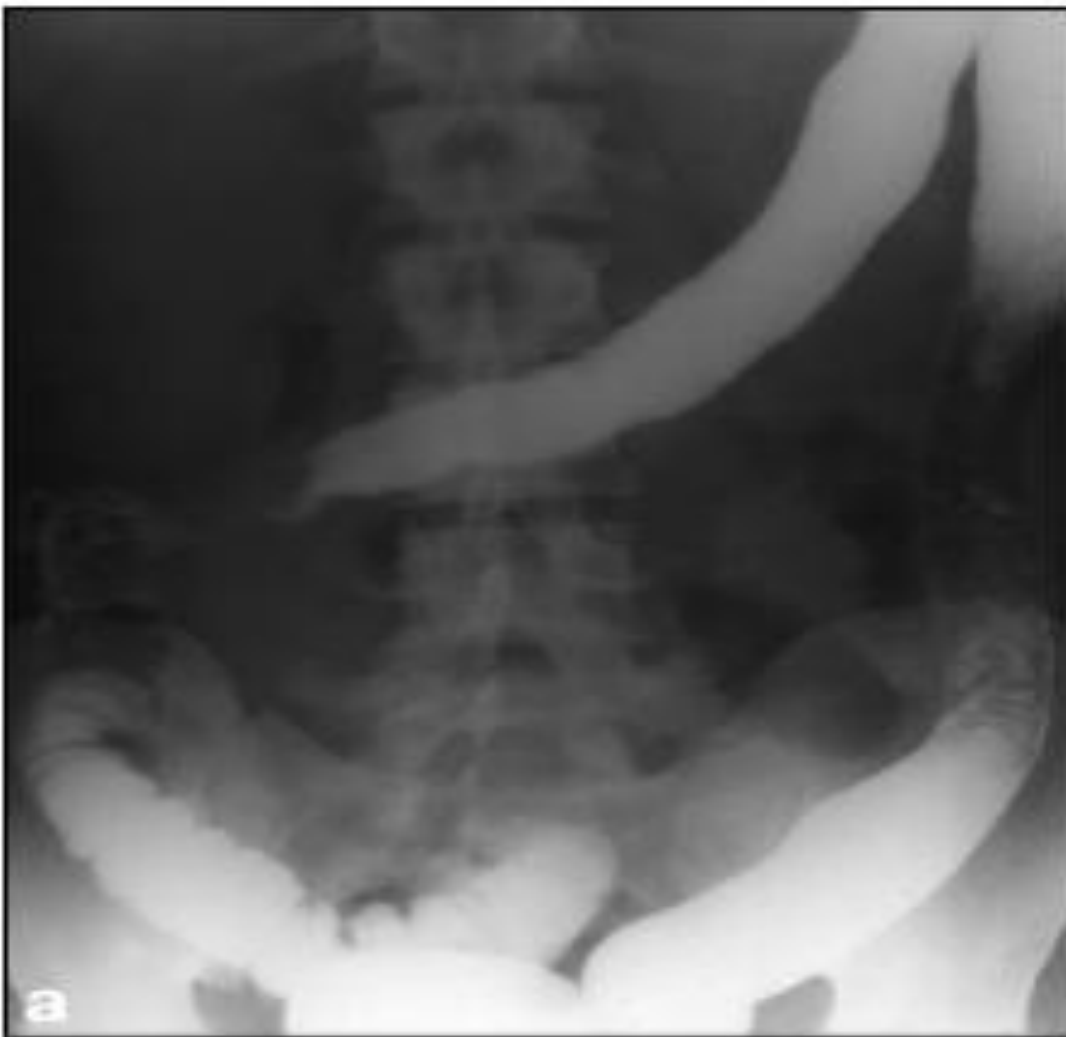

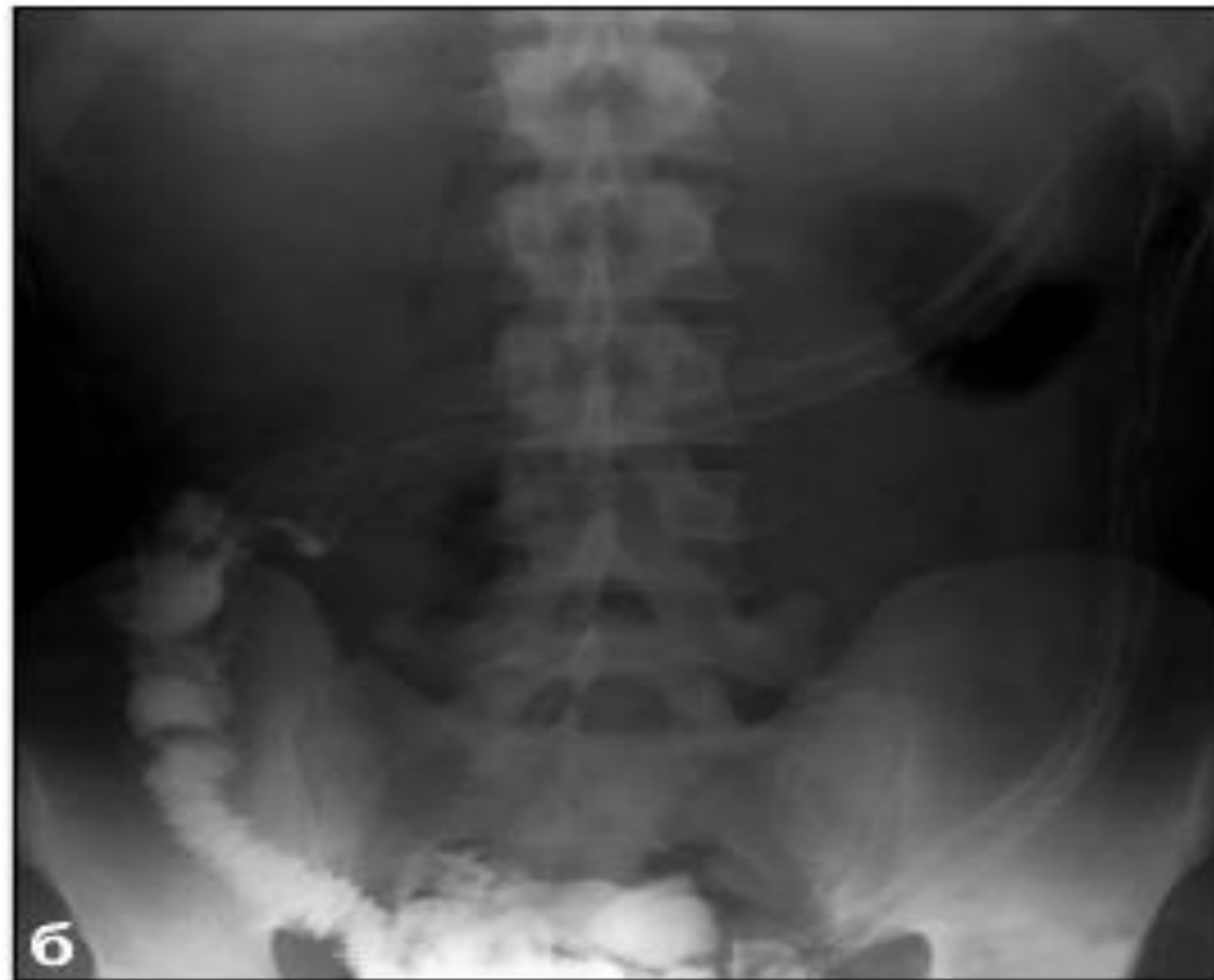

Ирригограммы. *Хронический колит*: а - отсутствие гаустрации; б - утолщенные псевдополипозные складки



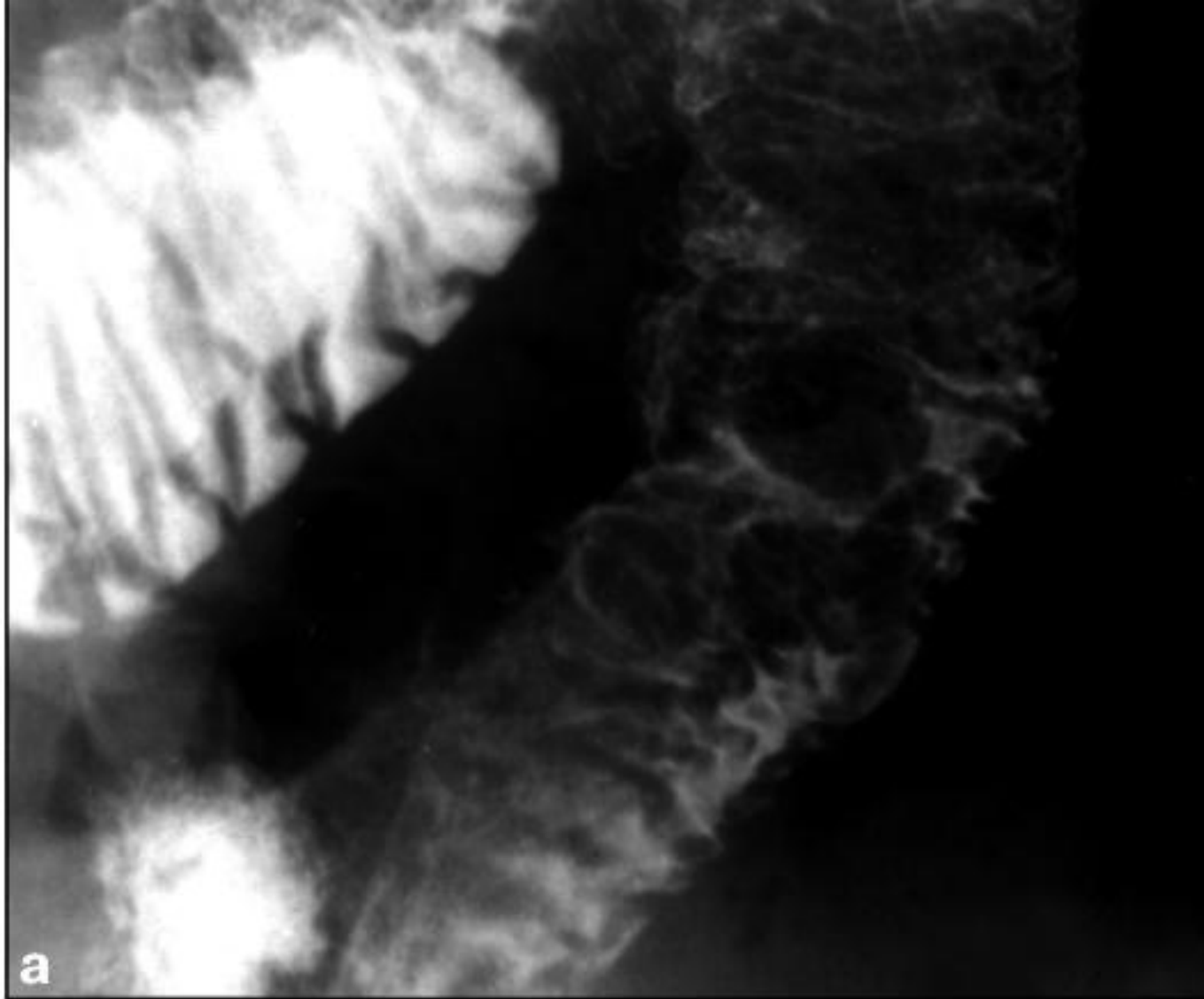

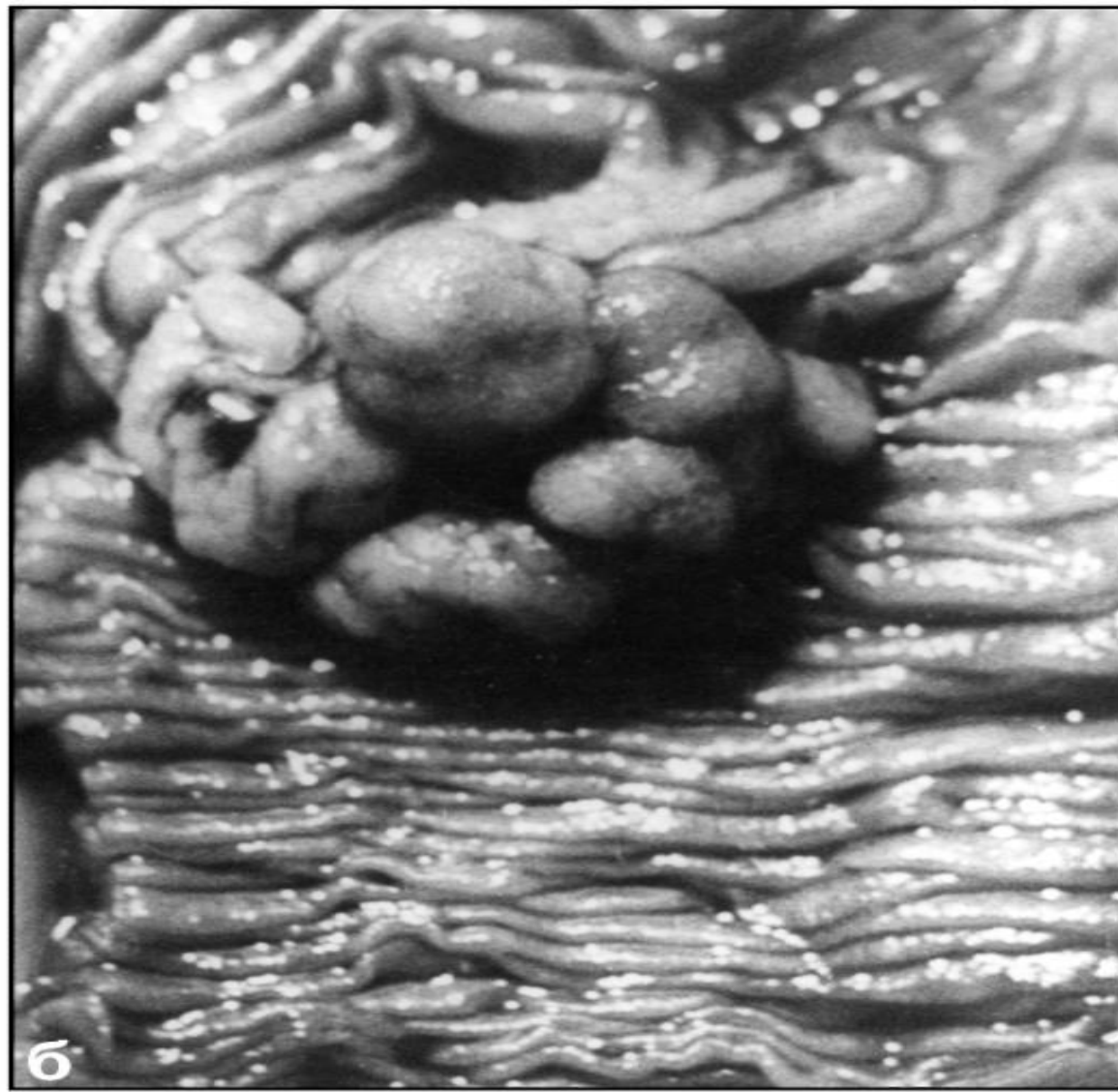

Полипы тощей кишки: а - энтерограмма;
б - препарат

Ирригограмма.
Полип
СИГМОВИДНОЙ
кишки (стрелка)



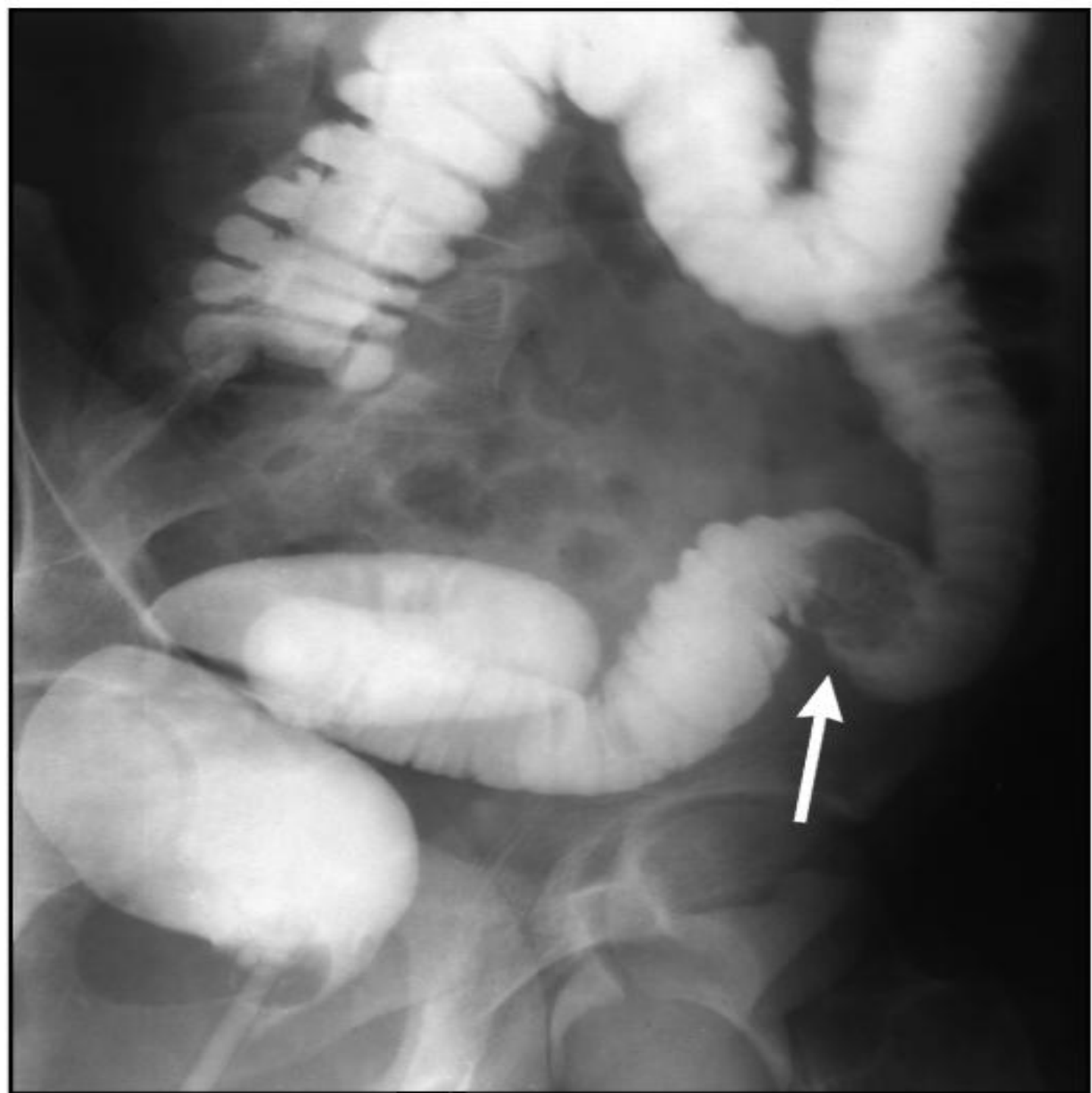

Ирригограмма -
эндофитный
рак толстой
кишки
(стрелка)



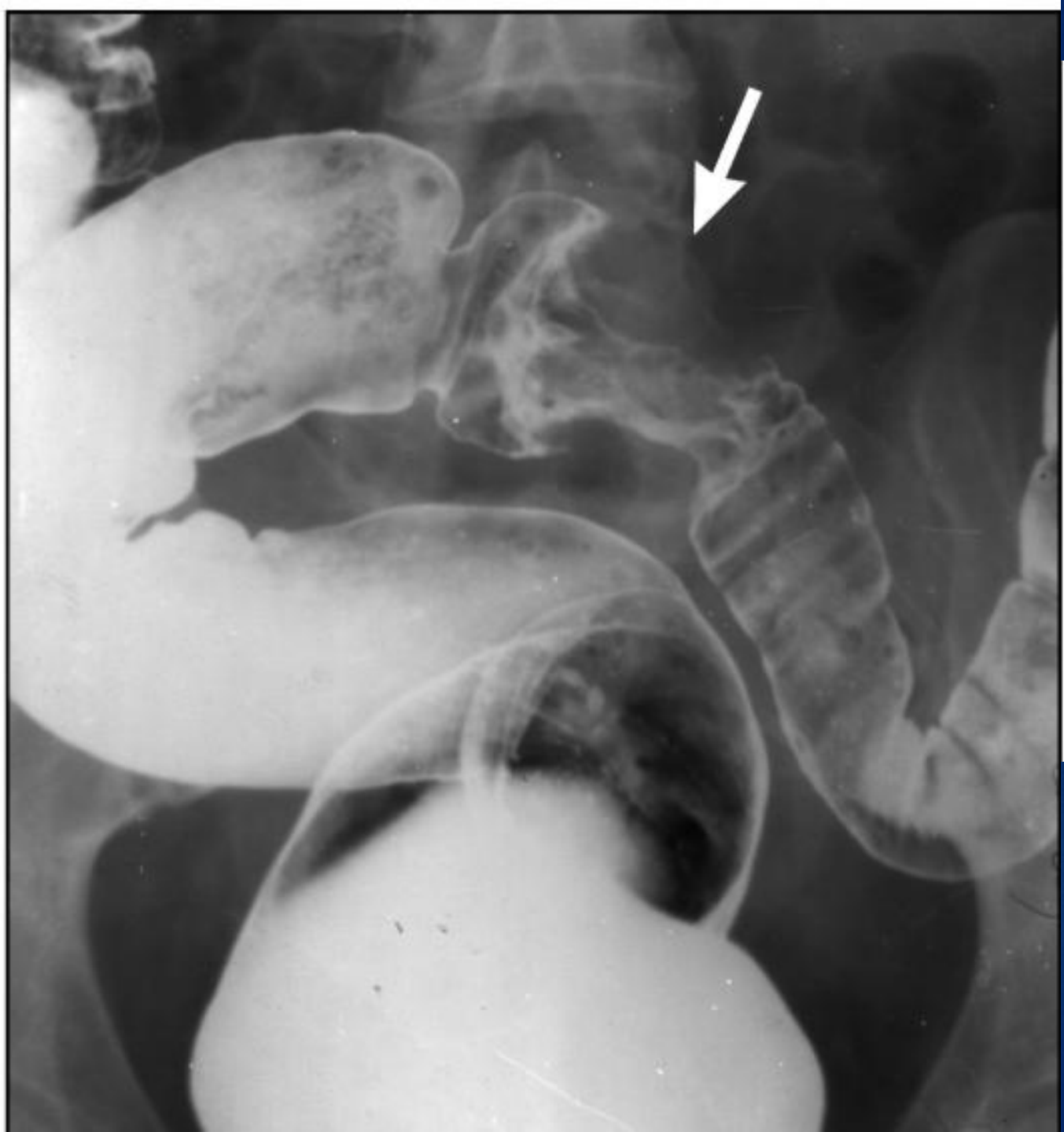

Ирригограмма -
экзофитный рак
поперечной
ободочной
кишки (стрелка)



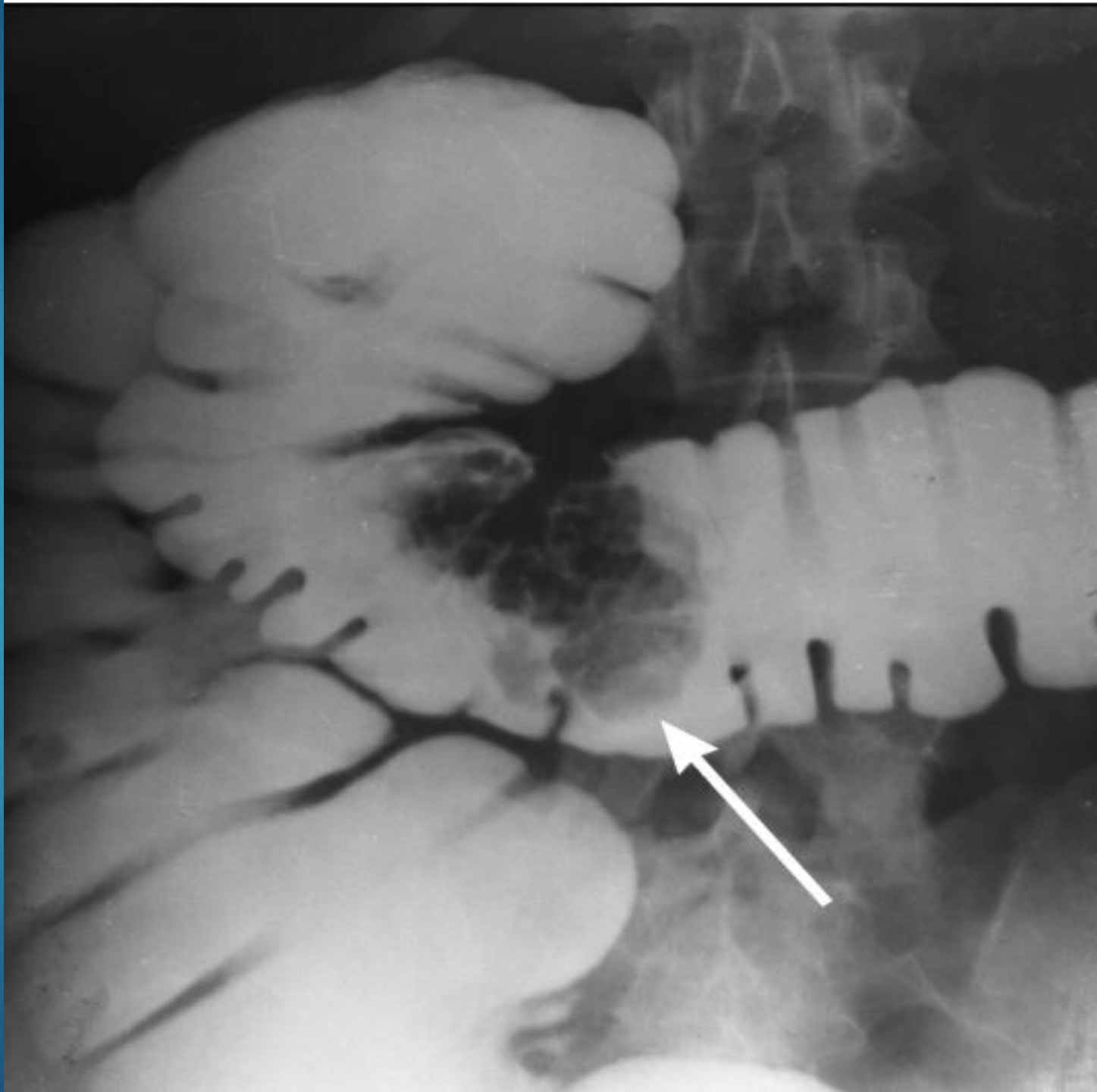

Рентгенограмма.
Проникающее
ранение брюшной
полости (пулевое),
желудочный свищ



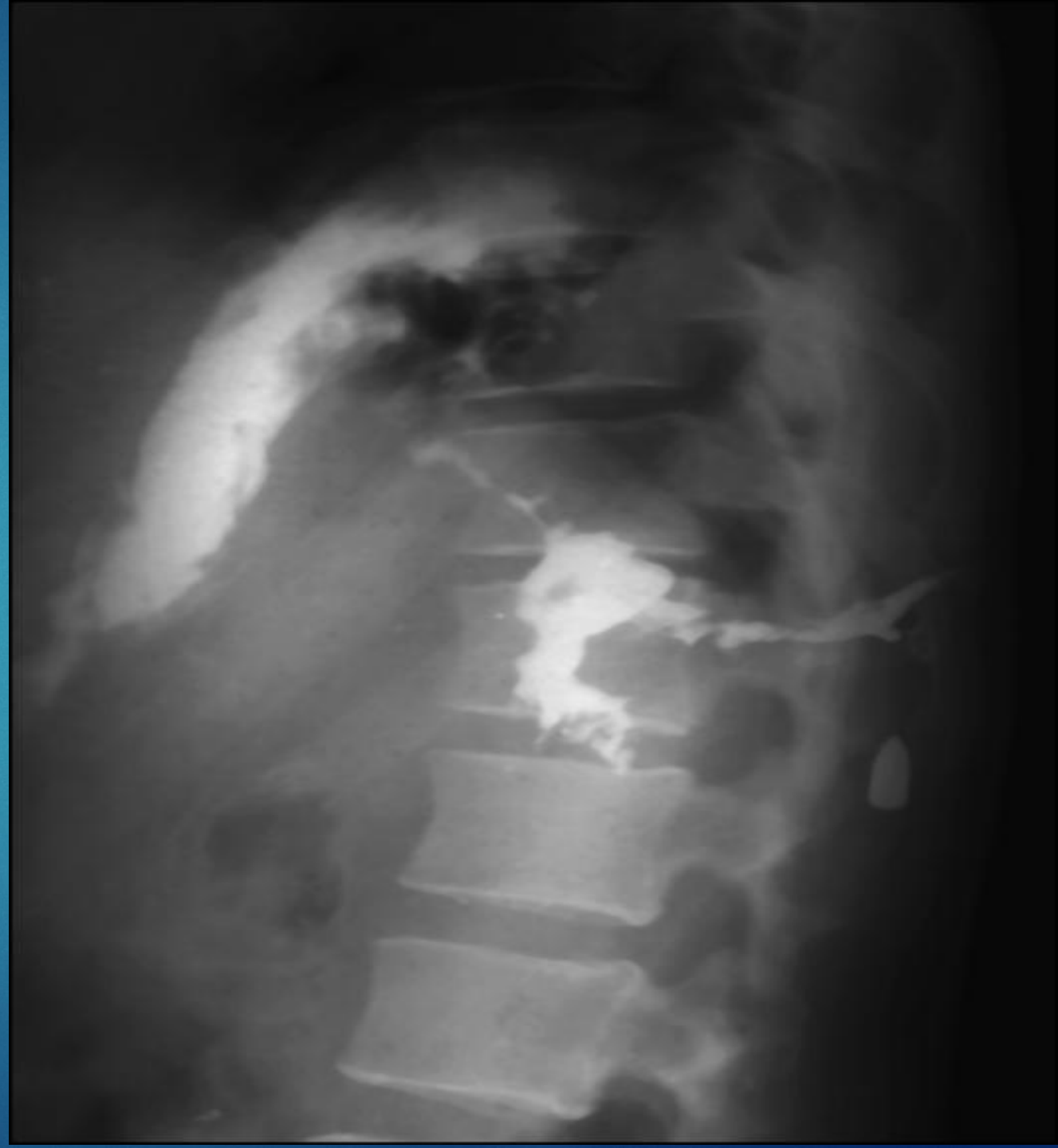

Обзорная
рентгенограмма
живота - спаечная
тонкокишечная
непроходимость
(арки, *чаши*
Клойбера)



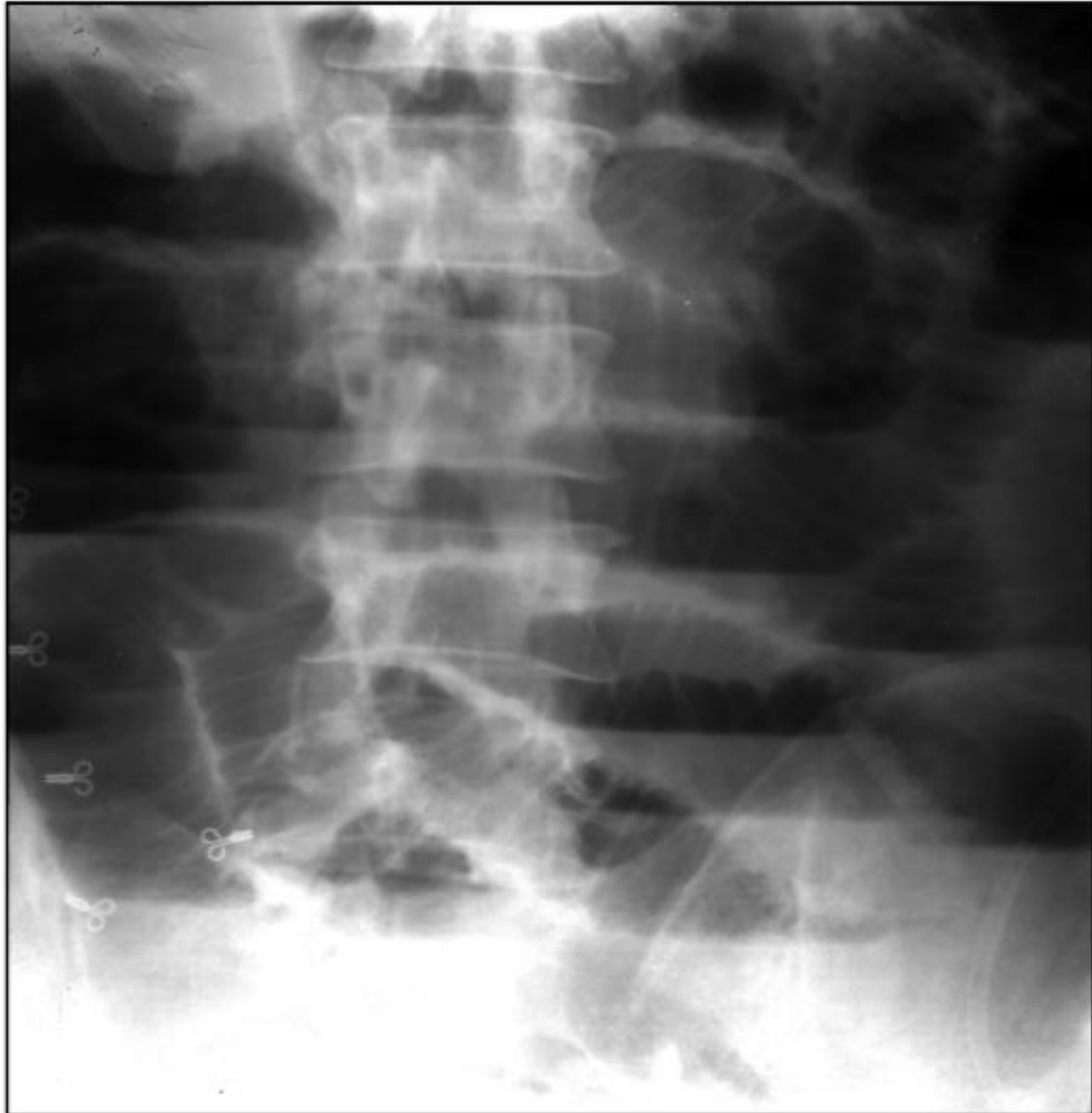

Энтерограмма -
механическая
низкая
тонкокишечная
непроходимость





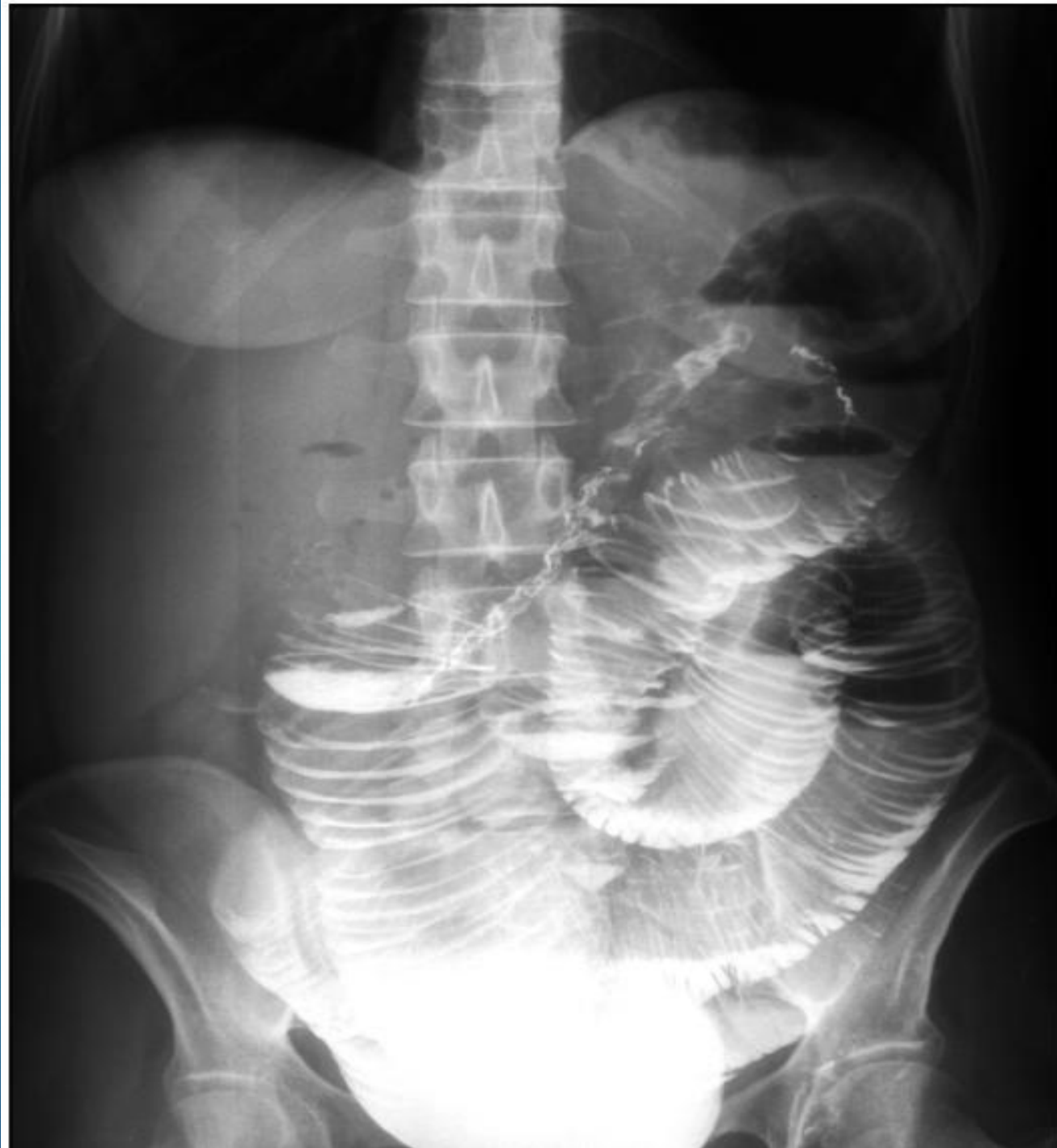

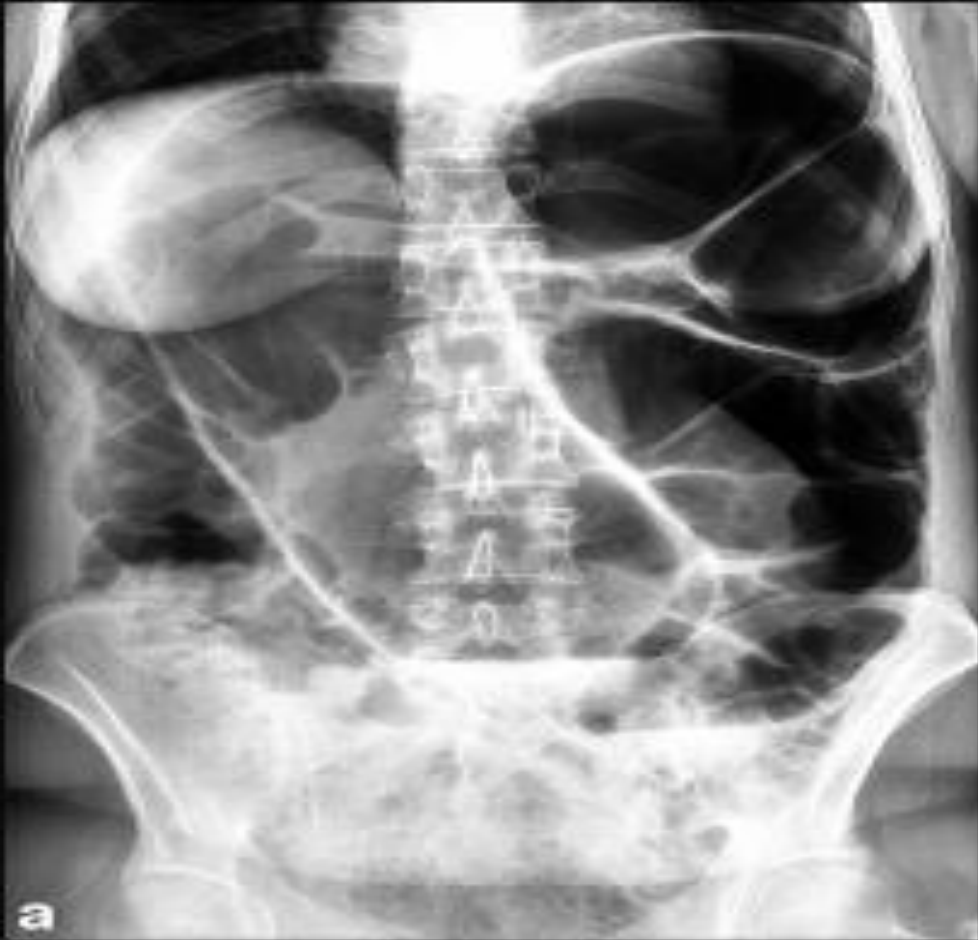

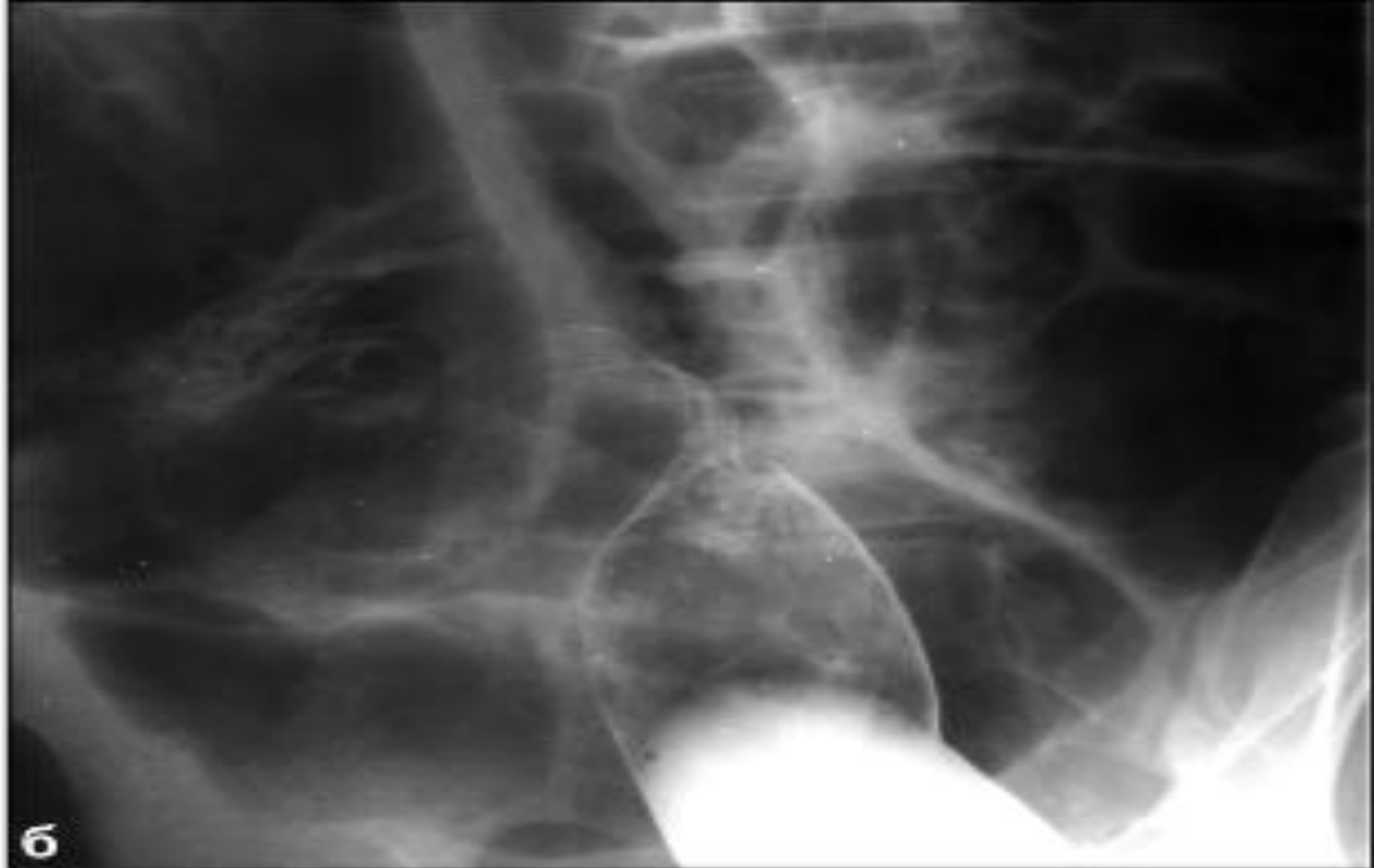

Низкая толстокишечная непроходимость, заворот сигмовидной кишки: а - обзорная рентгенограмма живота; б - ирригограмма



Спасибо за внимание!