

МОСКОВСКИЙ ГОСУДАРСТВЕННЫЙ МЕДИКО-СТОМАТОЛОГИЧЕСКИЙ
УНИВЕРСИТЕТ ИМ. А. И. ЕВДОКИМОВА
Кафедра оперативной хирургии и топографической анатомии



Топография общей сонной артерии, яремных вен, блуждающего, подъязычного нервов. Операции на сонной артерии.

Выполнили студенты 15 группы
2 курса стоматологического
факультета Мамедова А.Э.,
Пашаева Э.Н., Цуров И.А.

Общая сонная артерия



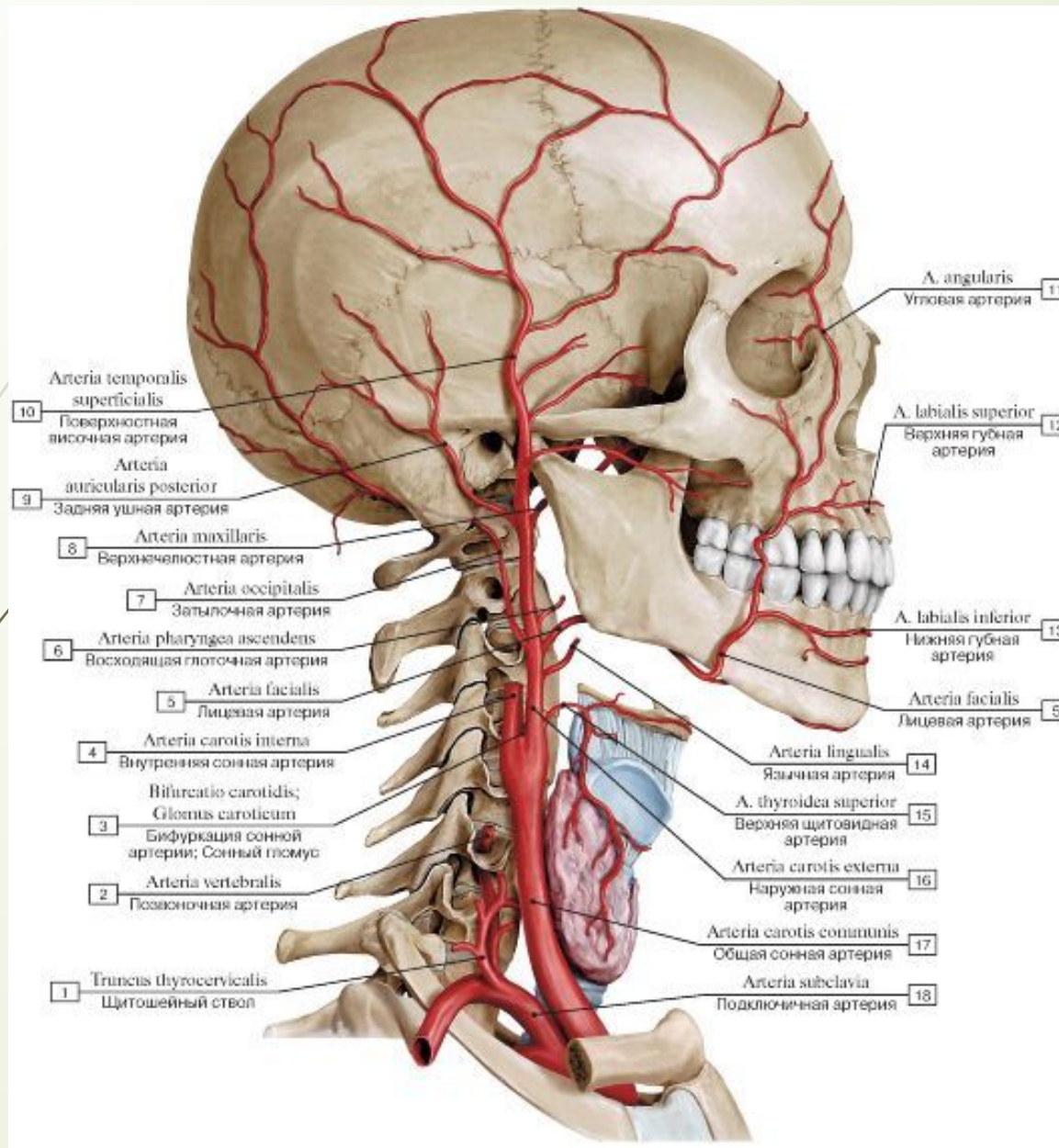

Правая общая сонная артерия (a. carotis communis dextra) отходит от брахиоцефального ствола (thruncus brachiocephalicus), а **левая общая сонная артерия** (a. carotis communis sinistra) — от дуги аорты.

Бифуркация общей сонной артерии

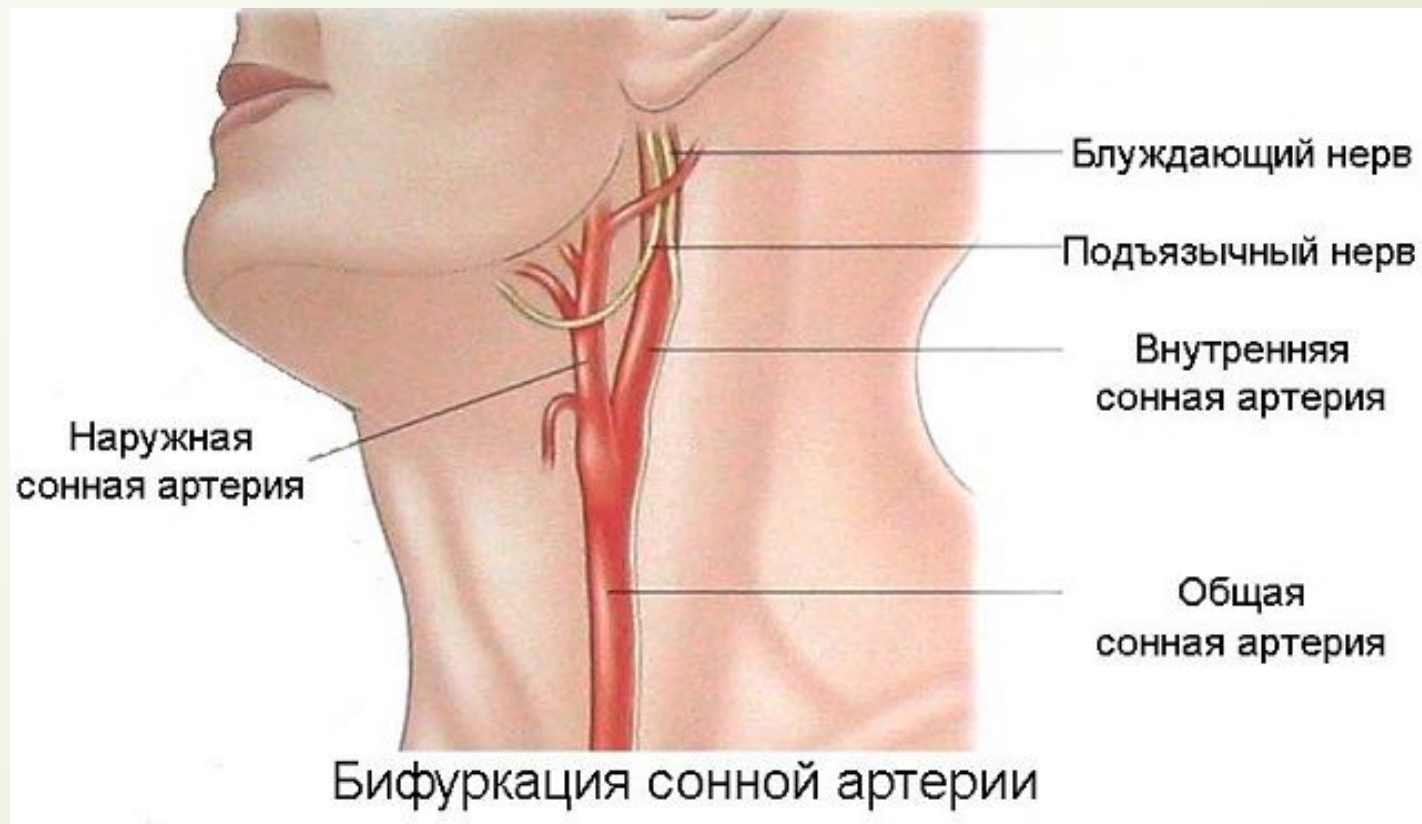

На уровне верхнего края щитовидного хряща общая сонная артерия делится на две ветви: внутреннюю и наружную сонные артерии

Внутренняя сонная артерия



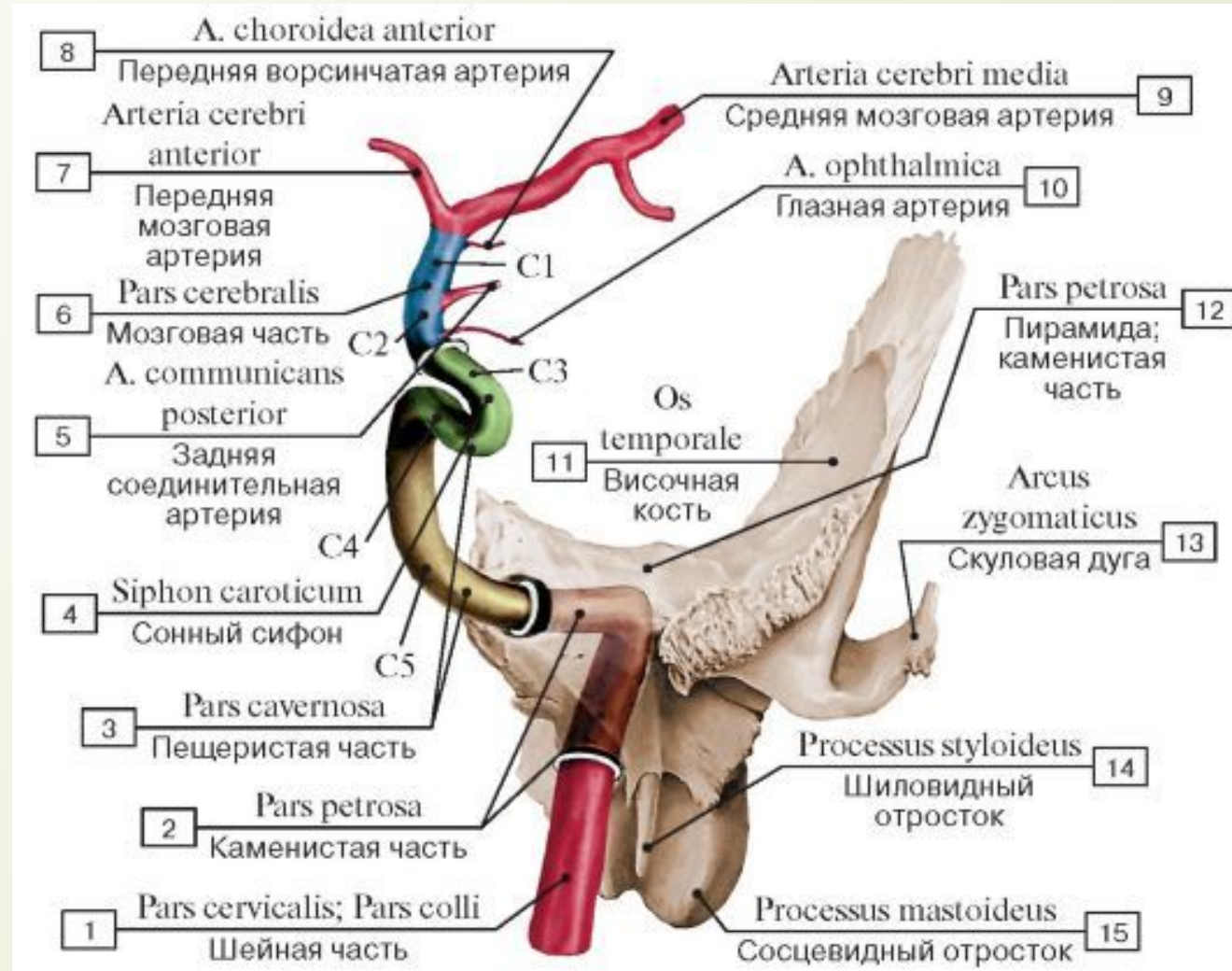

Наружная сонная артерия



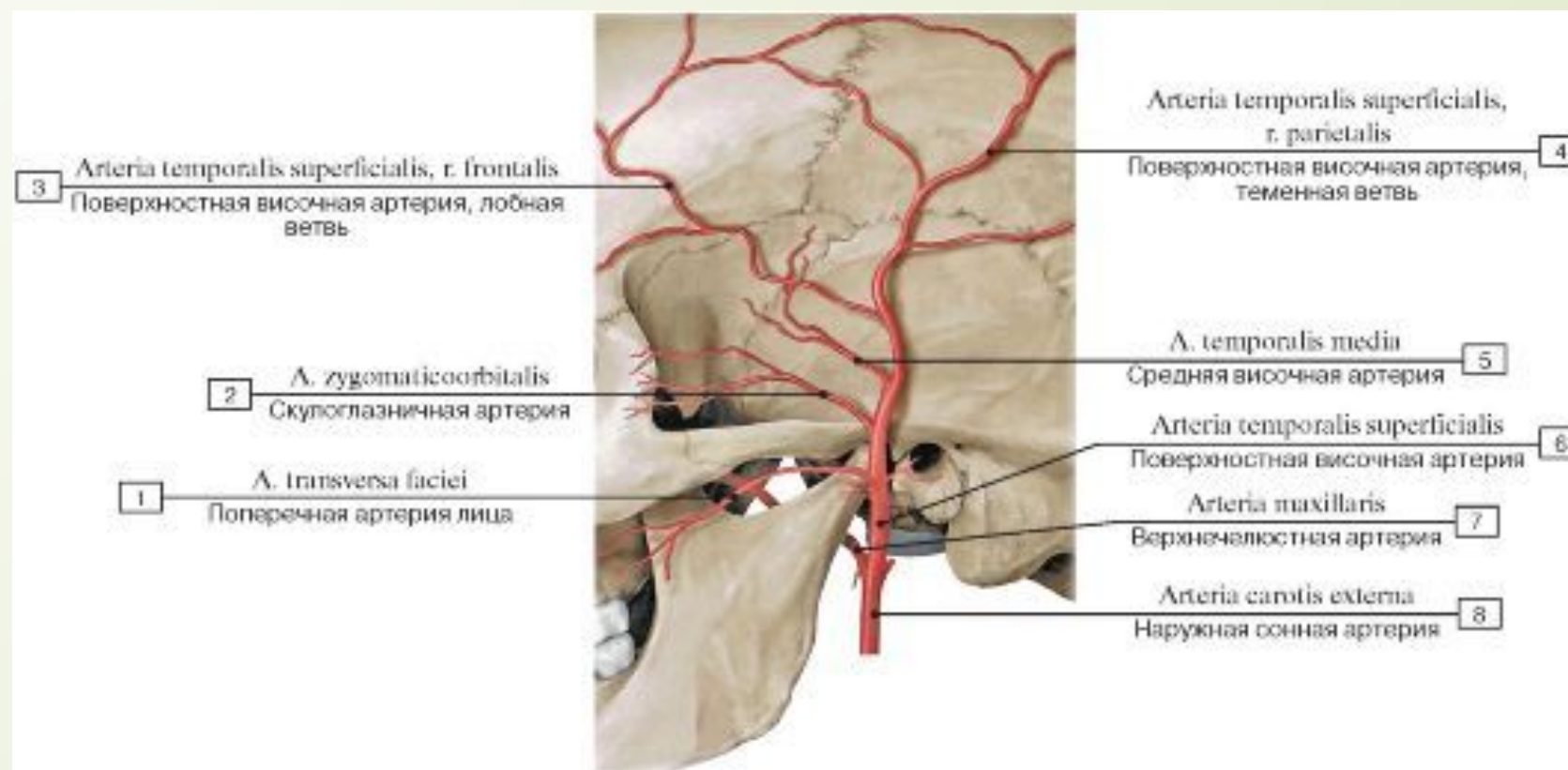

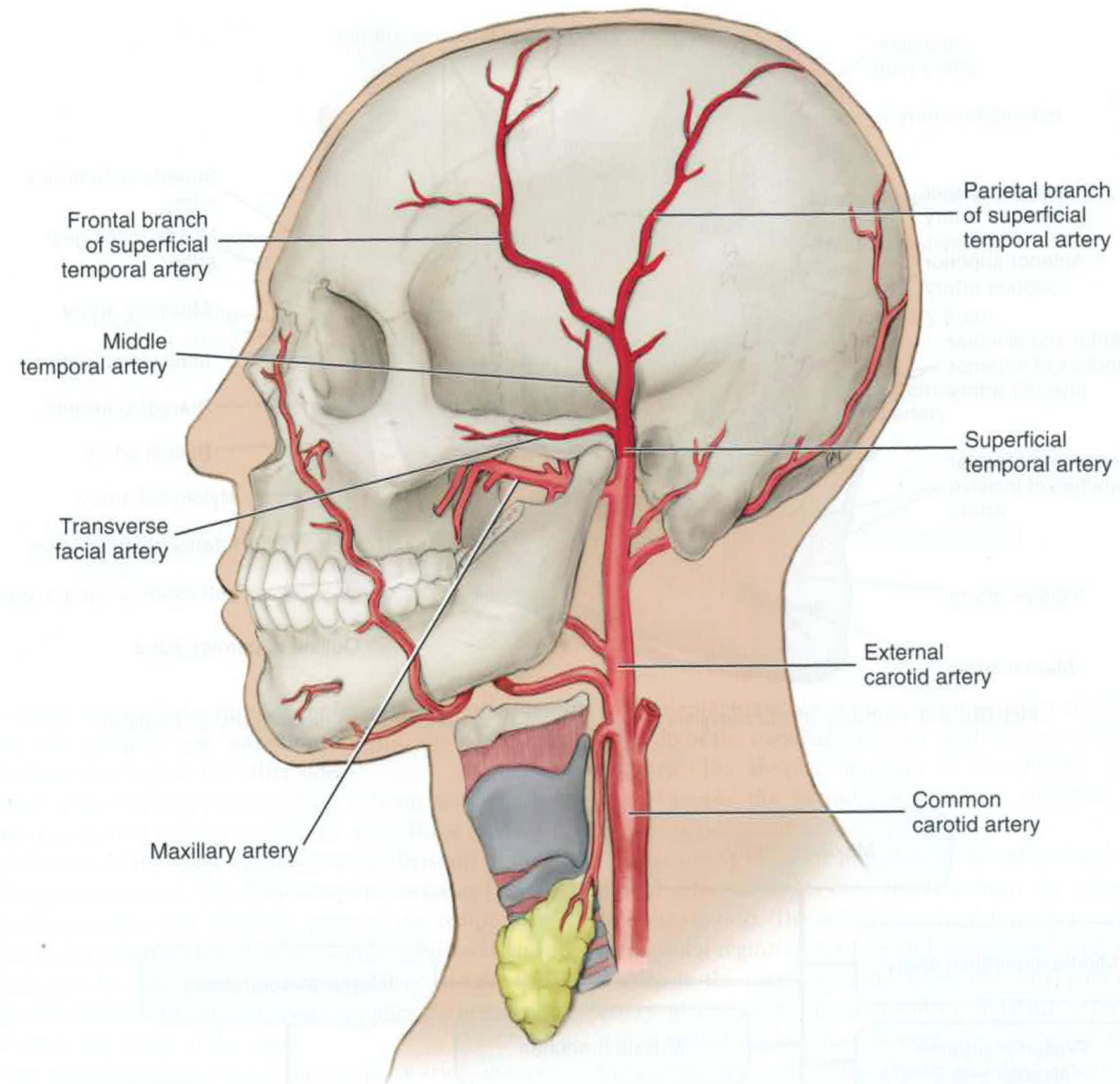

FIGURE 6-8 Pathway of the superficial temporal artery.

Блуждающий нерв

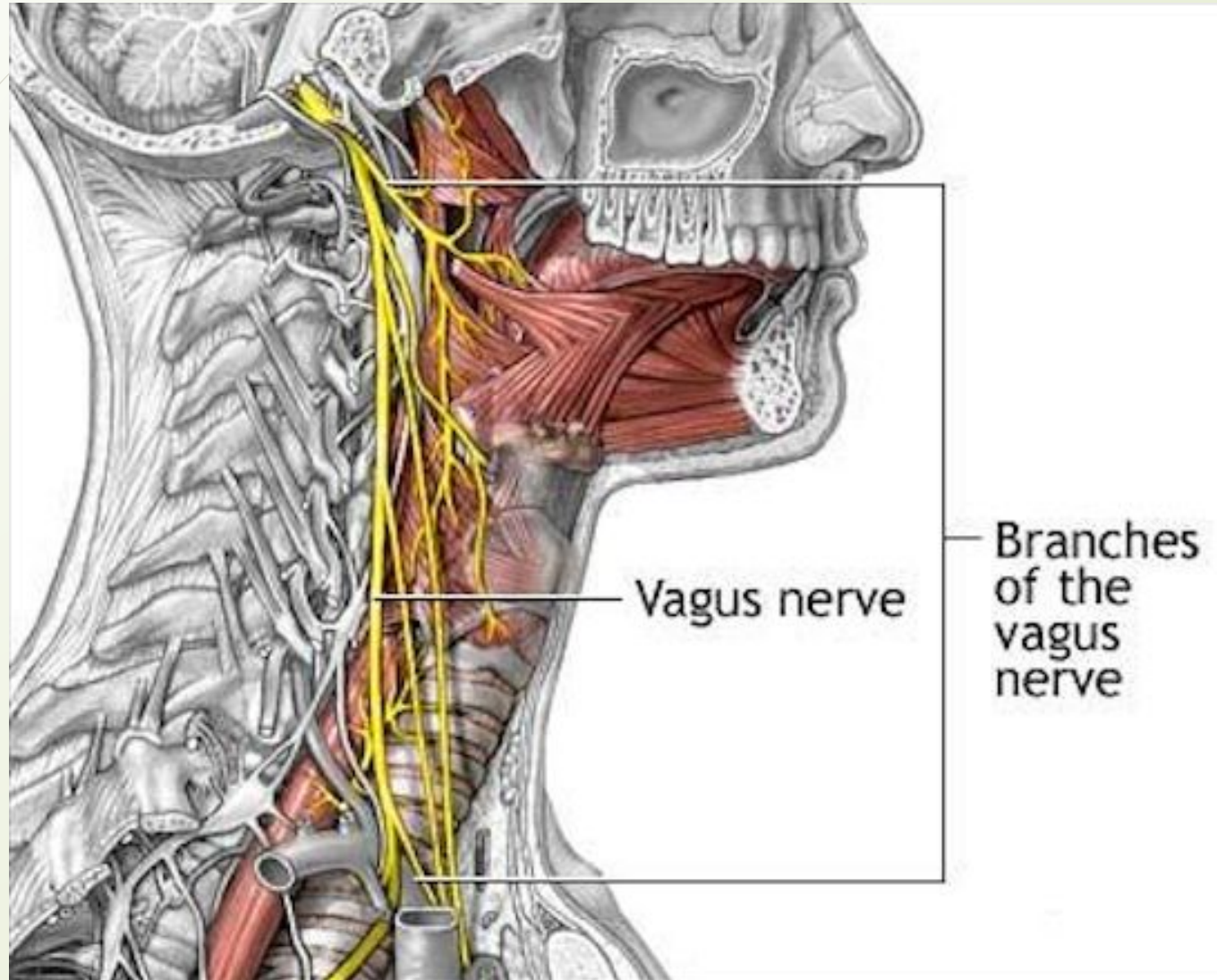

У блуждающего нерва можно выделить 4 отдела: головной, шейный, грудной и брюшной.

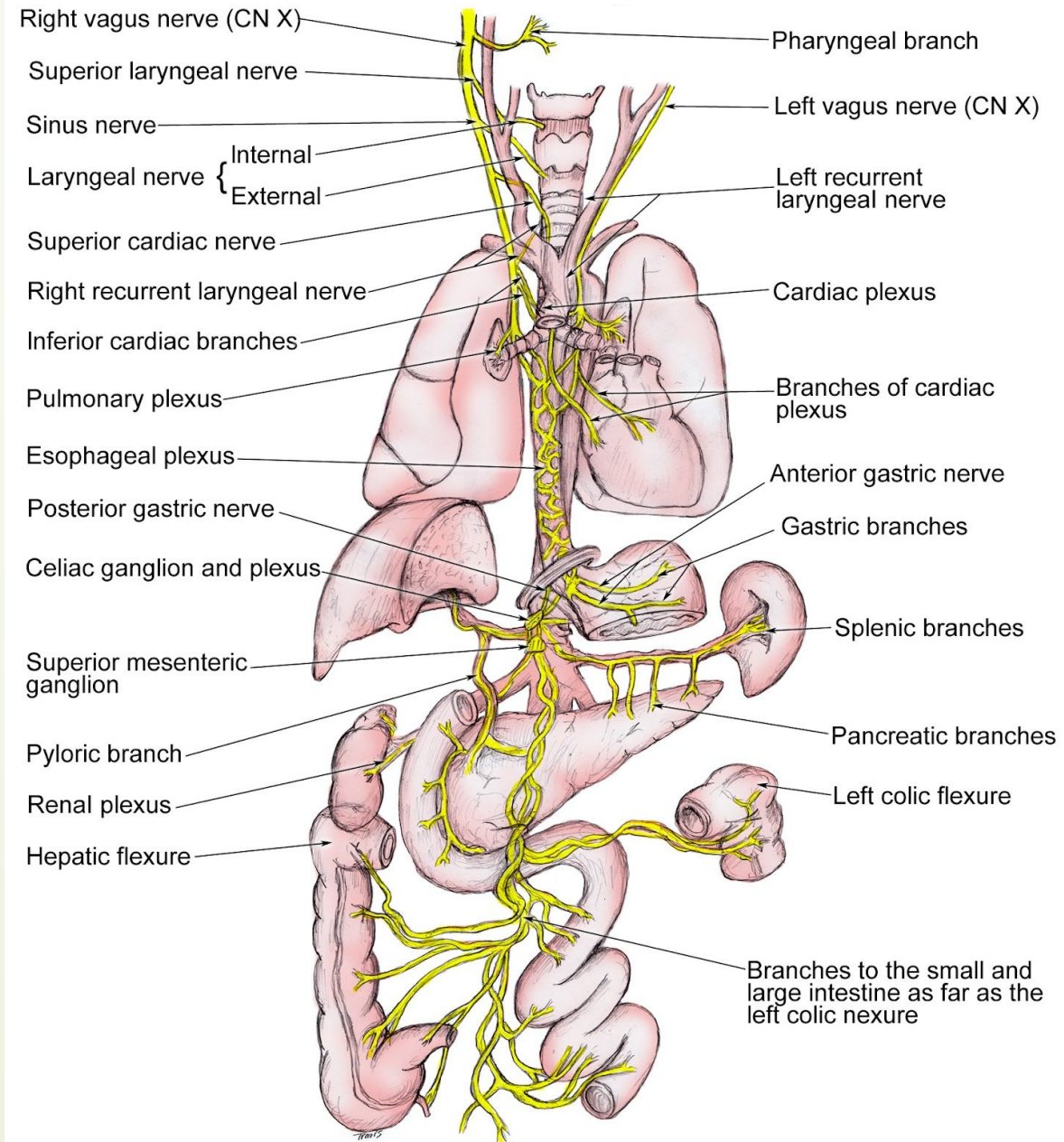

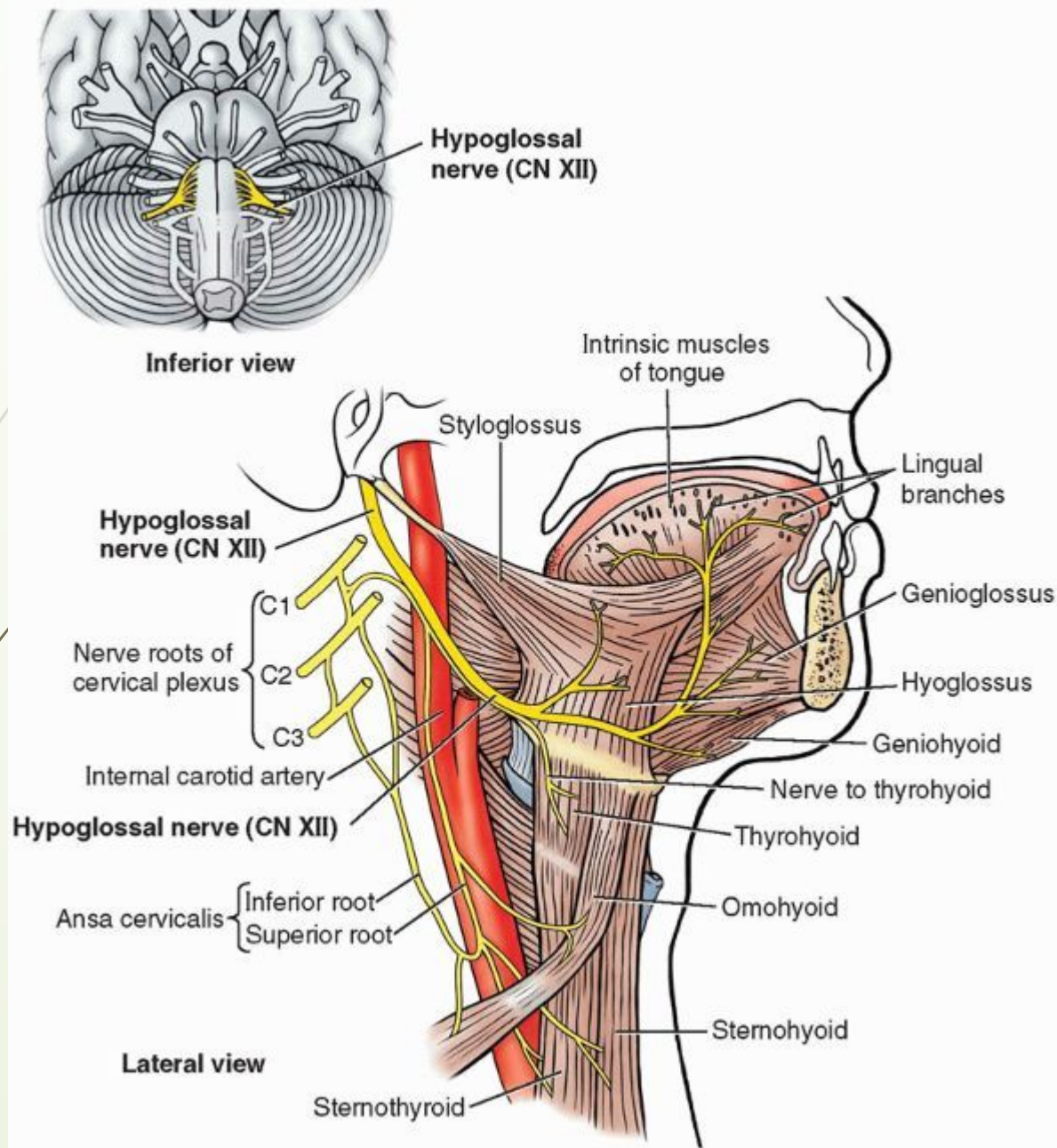

Подъязычный нерв, n. hypoglossus, — двигательный, иннервирует мышцы языка.

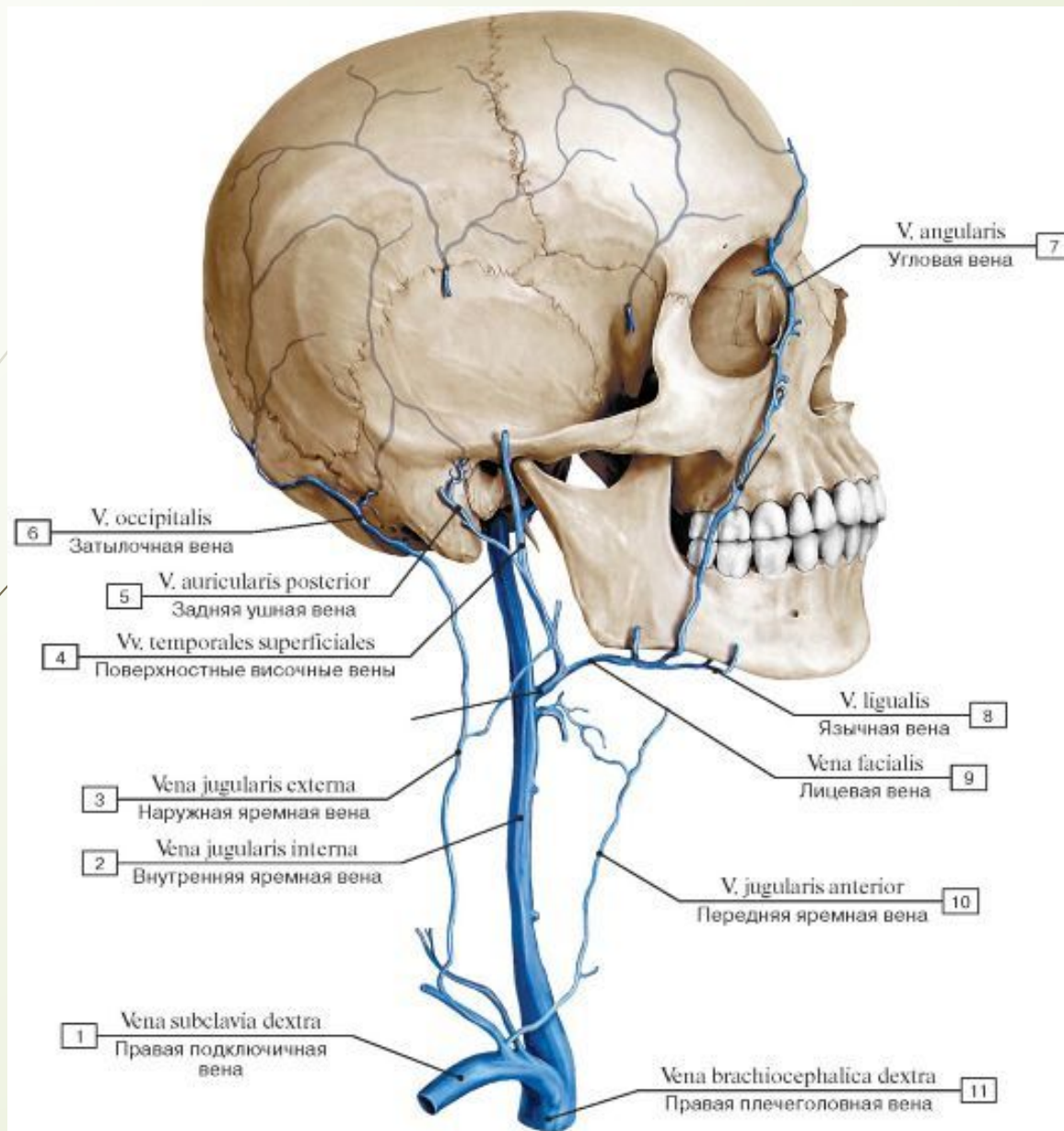

Внутренняя и наружная яремные вены

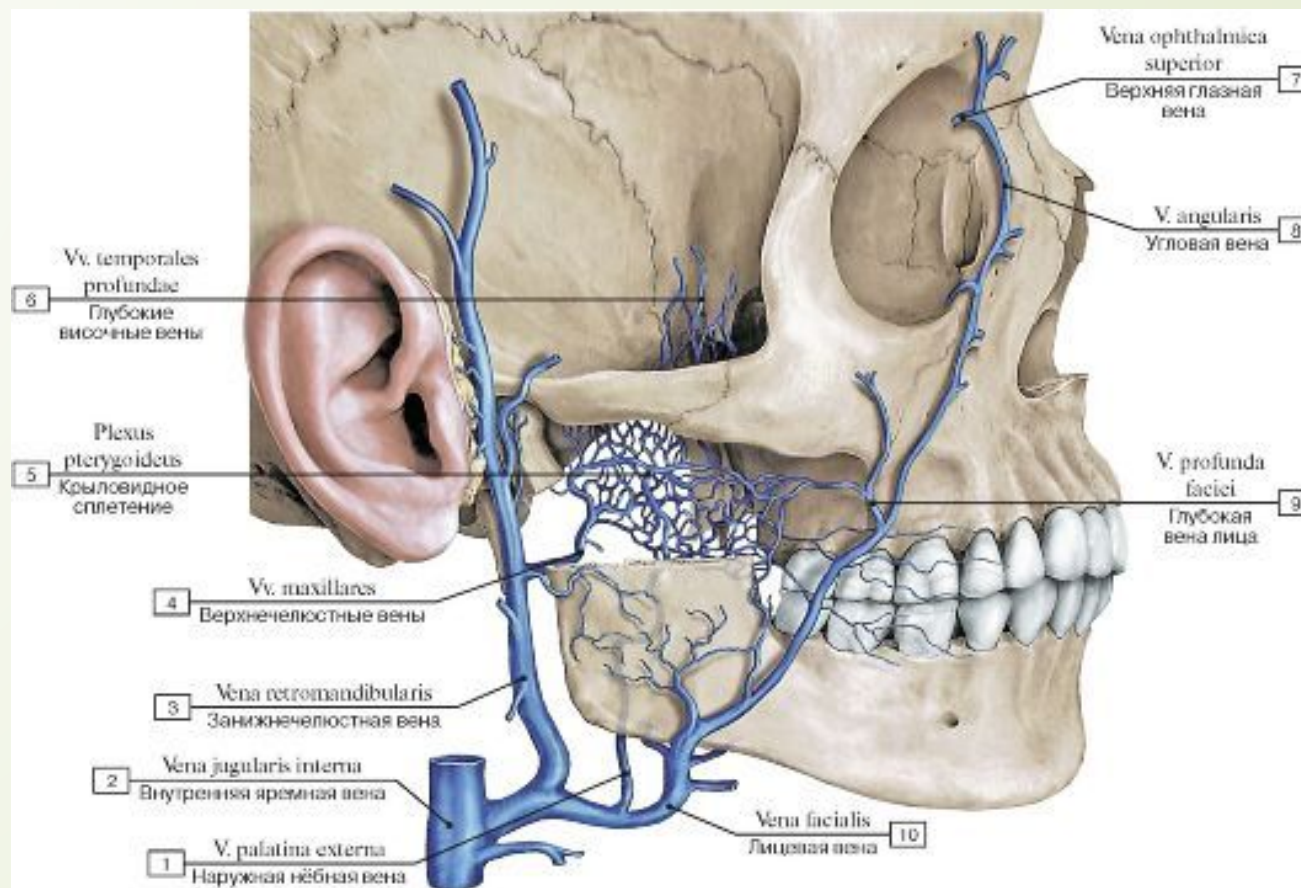

Внутренняя яремная вена (v. jugularis interna) — крупный сосуд, в который, так же как и в наружную яремную вену, собирается кровь от головы и шеи, от областей, соответствующих ветвлению наружной и внутренней сонных и позвоночных артерий.





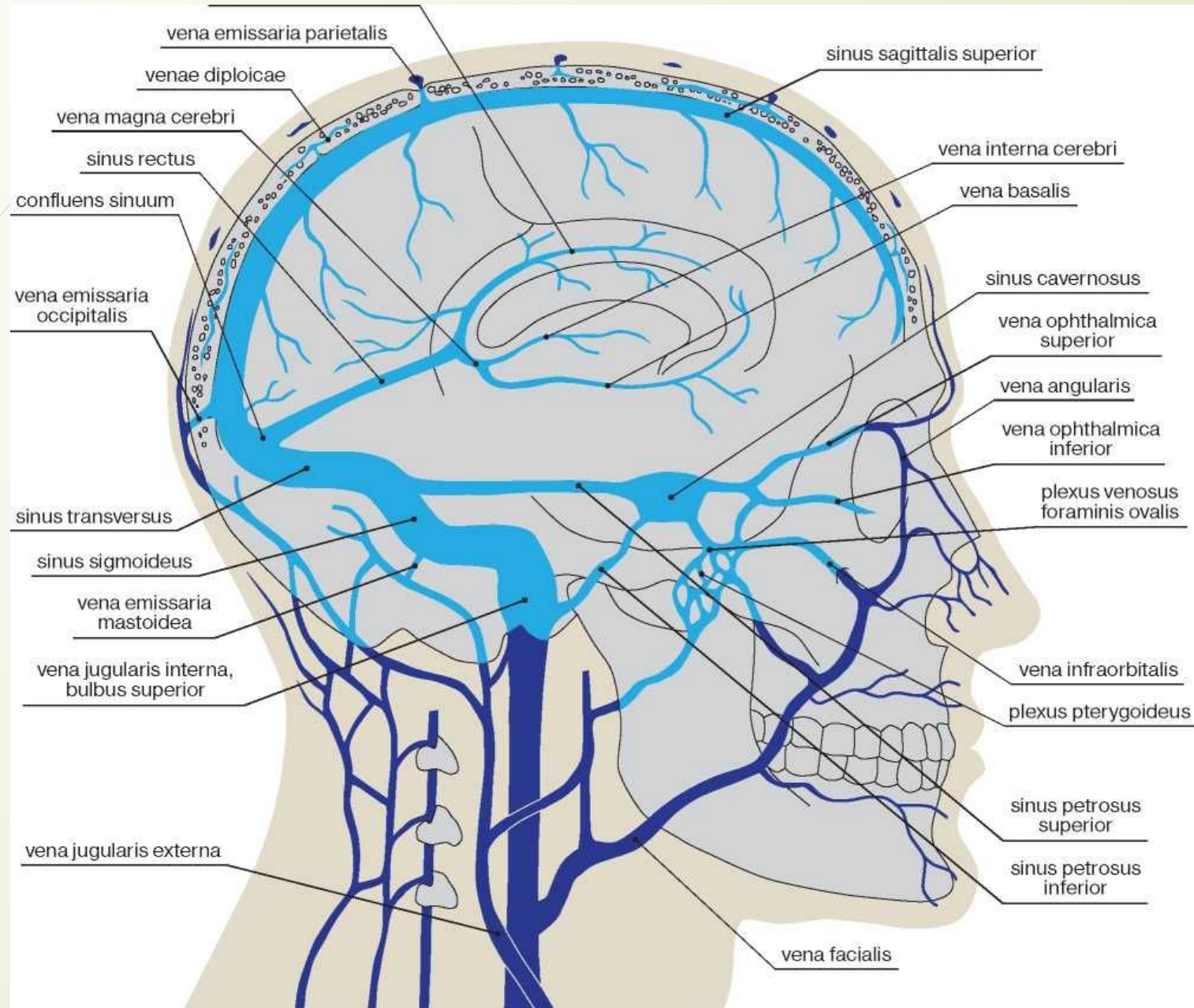

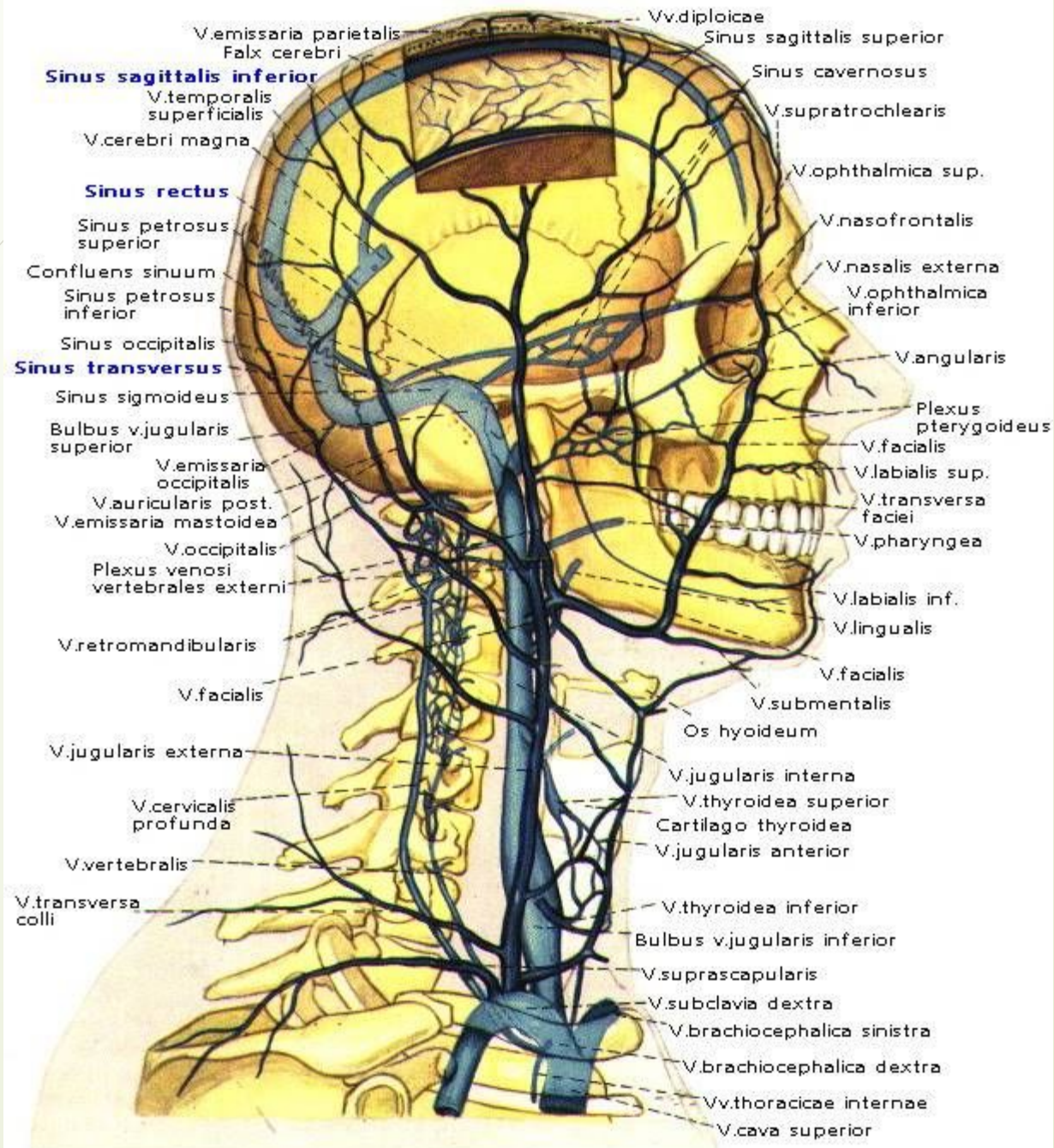

Наружная яремная вена



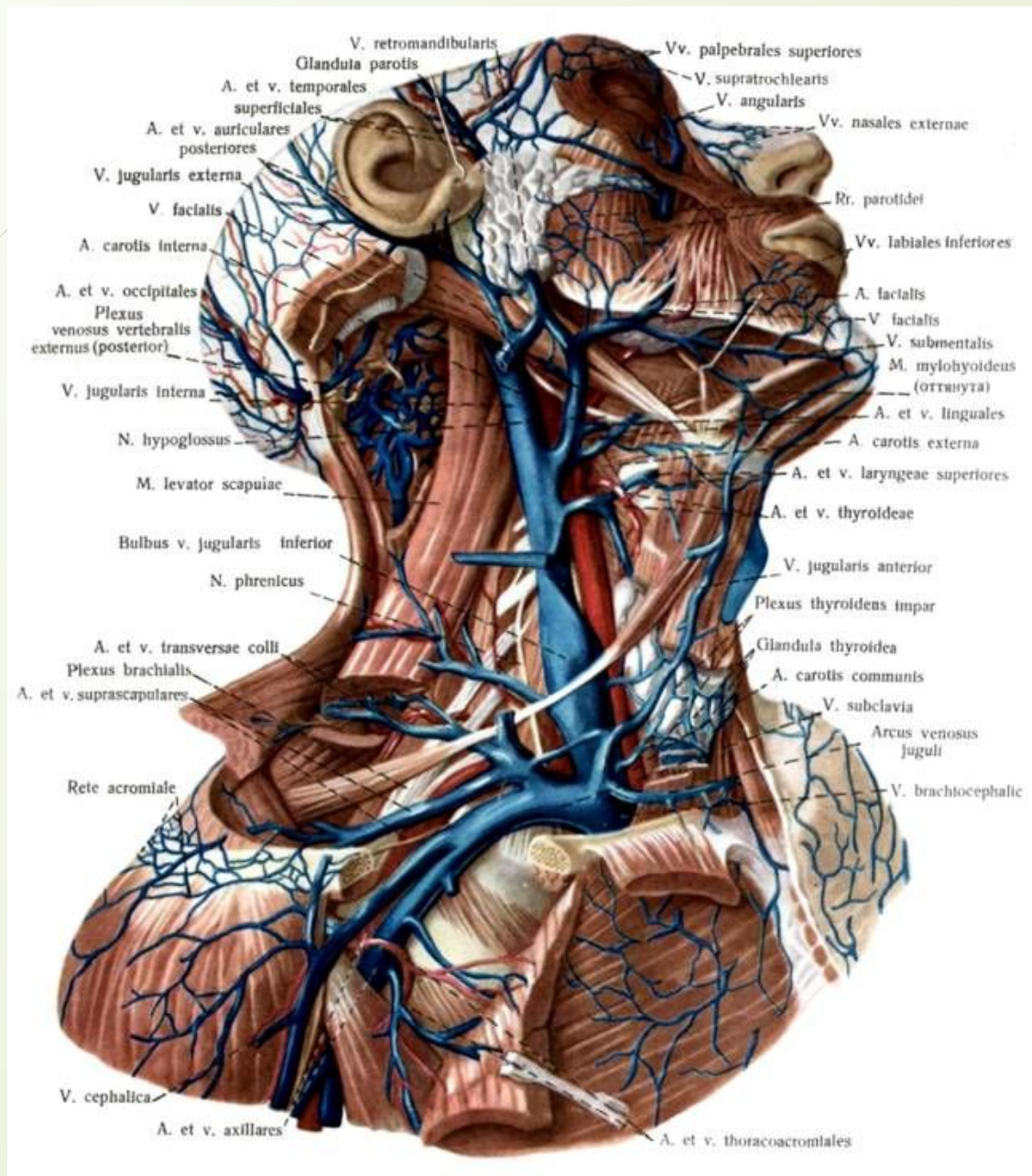

Сосудисто-нервный пучок шеи

Симпатический ствол

Шейный отдел симпатического ствола



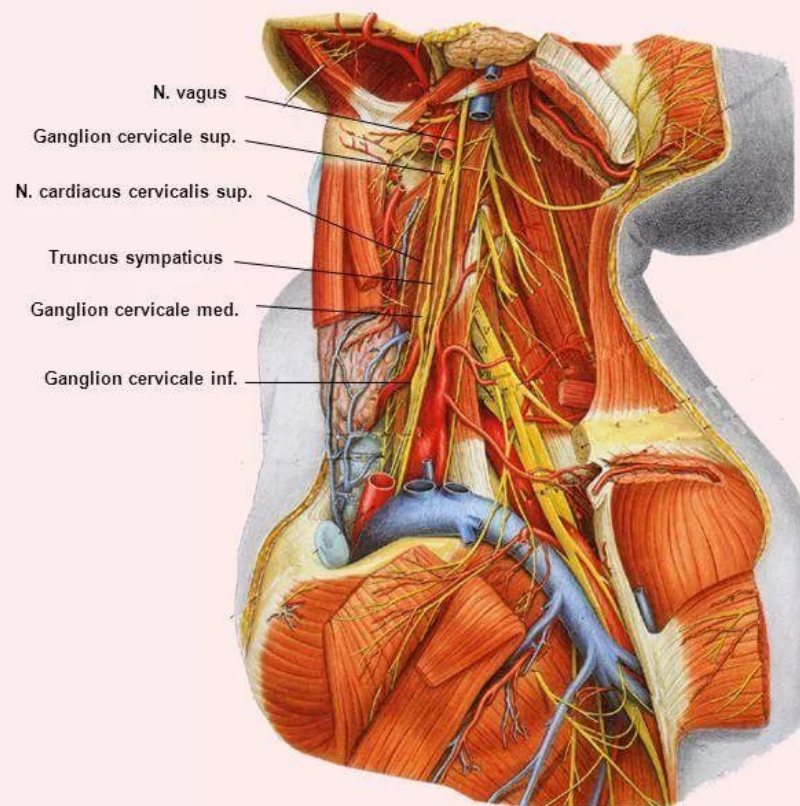

Верхний гортанный нерв



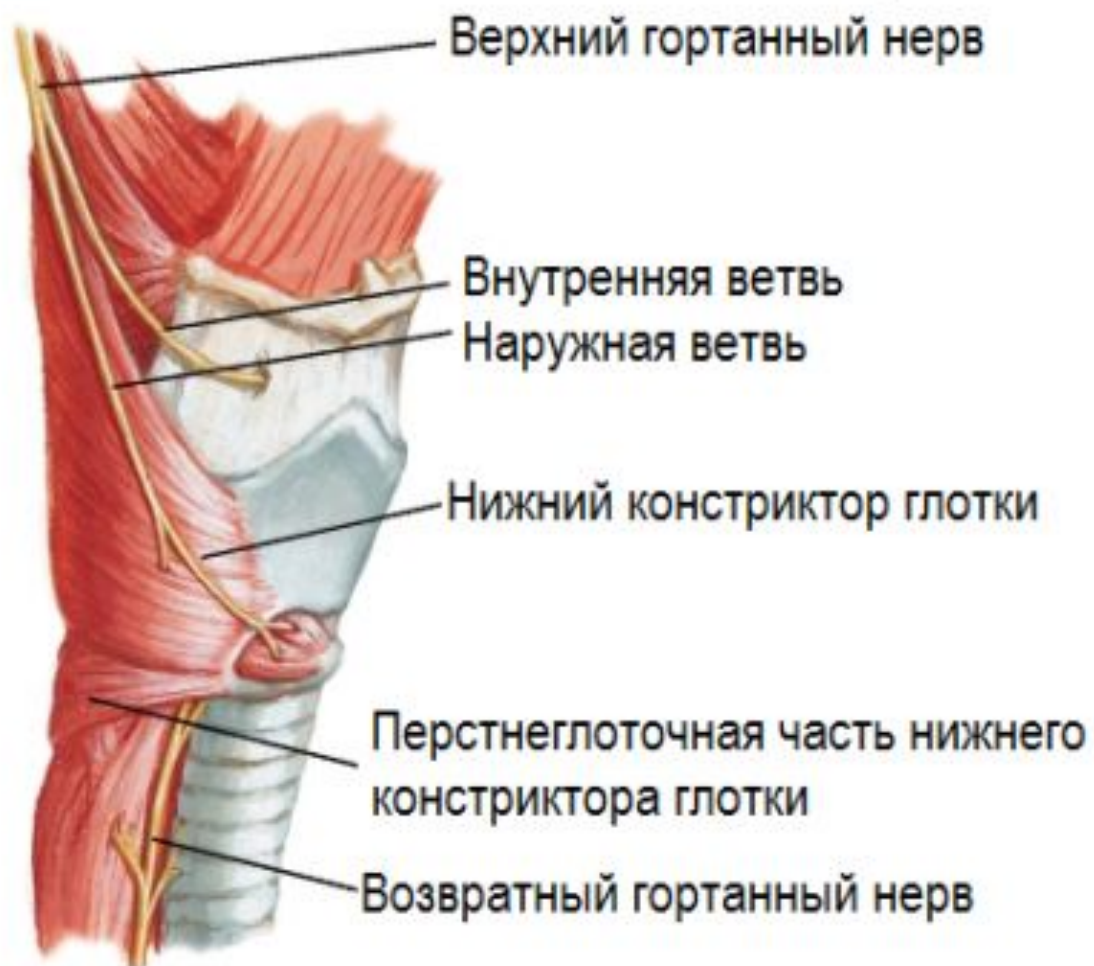

Подподъязычная область





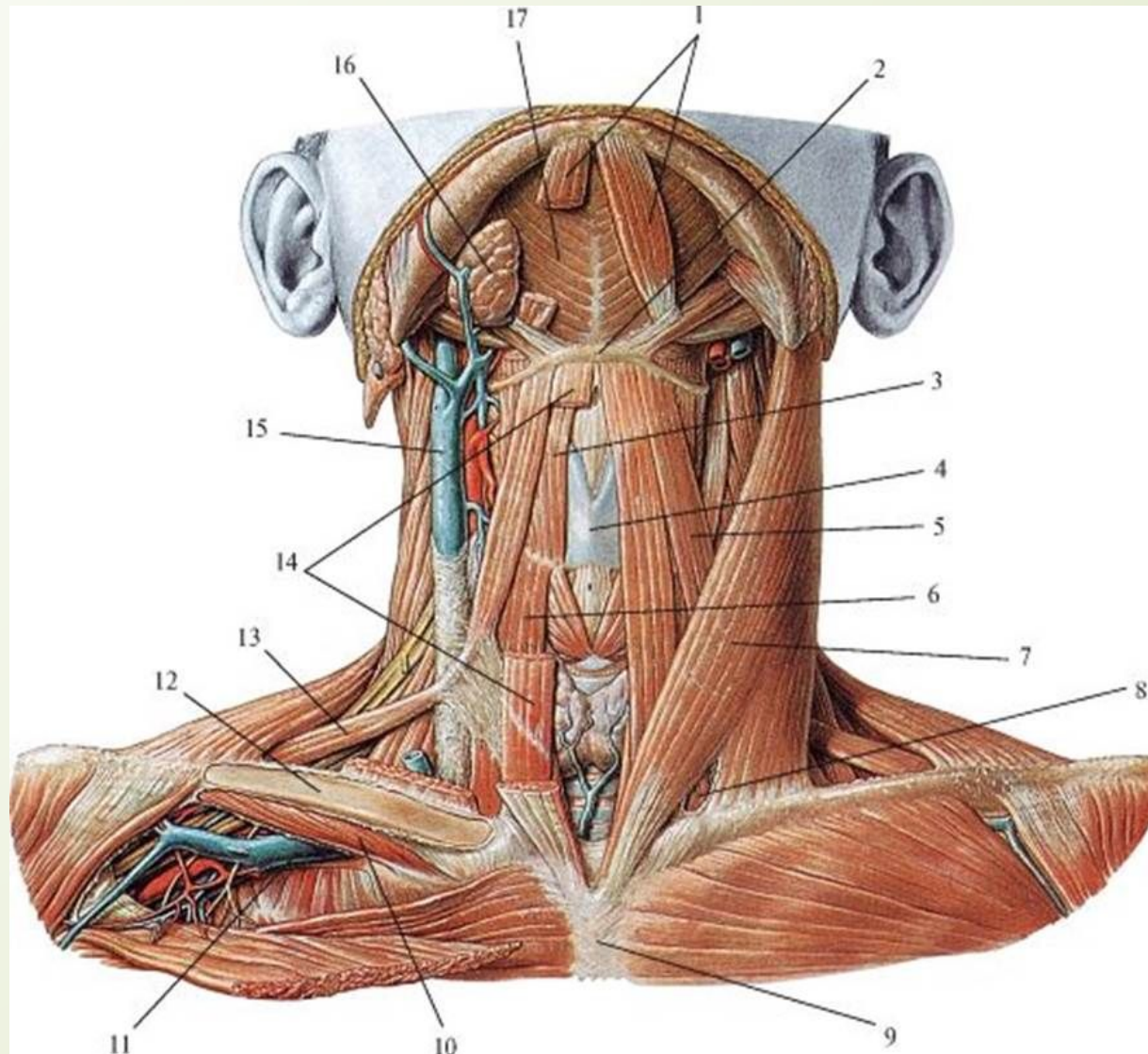

Операции на сонной артерии



Показания:

- Сужение более 70% даже при отсутствии симптомов патологии.
- Сужение более 50% при наличии симптомов ишемии мозга, перенесенные в прошлом ишемические атаки или инсульт.
- Стеноз менее 50% при перенесенных инсульте или транзиторной ишемической атаке.
- Внезапное нарушение деятельности мозга или прогрессирование хронической ишемии.
- Двустороннее поражение сонных артерий.
- Сочетанный стеноз позвоночных, подключичных и сонных артерий.



Противопоказания:

- Тяжелые заболевания сердца, легких, почек в стадии декомпенсации, которые делают любую операцию невыполнимой;
- Выраженное нарушение сознания, кома;
- Острый период инсульта;
- Внутримозговое кровоизлияние на фоне ишемического некроза;
- Необратимое повреждение мозга при полной окклюзии сонных артерий.



Основными видами операций на сонных артериях являются:

1. Каротидная эндартерэктомия (с заплатой, эверсионная).
2. Стентирование.
3. Протезирование сосуда.

Каротидная эндартерэктомия



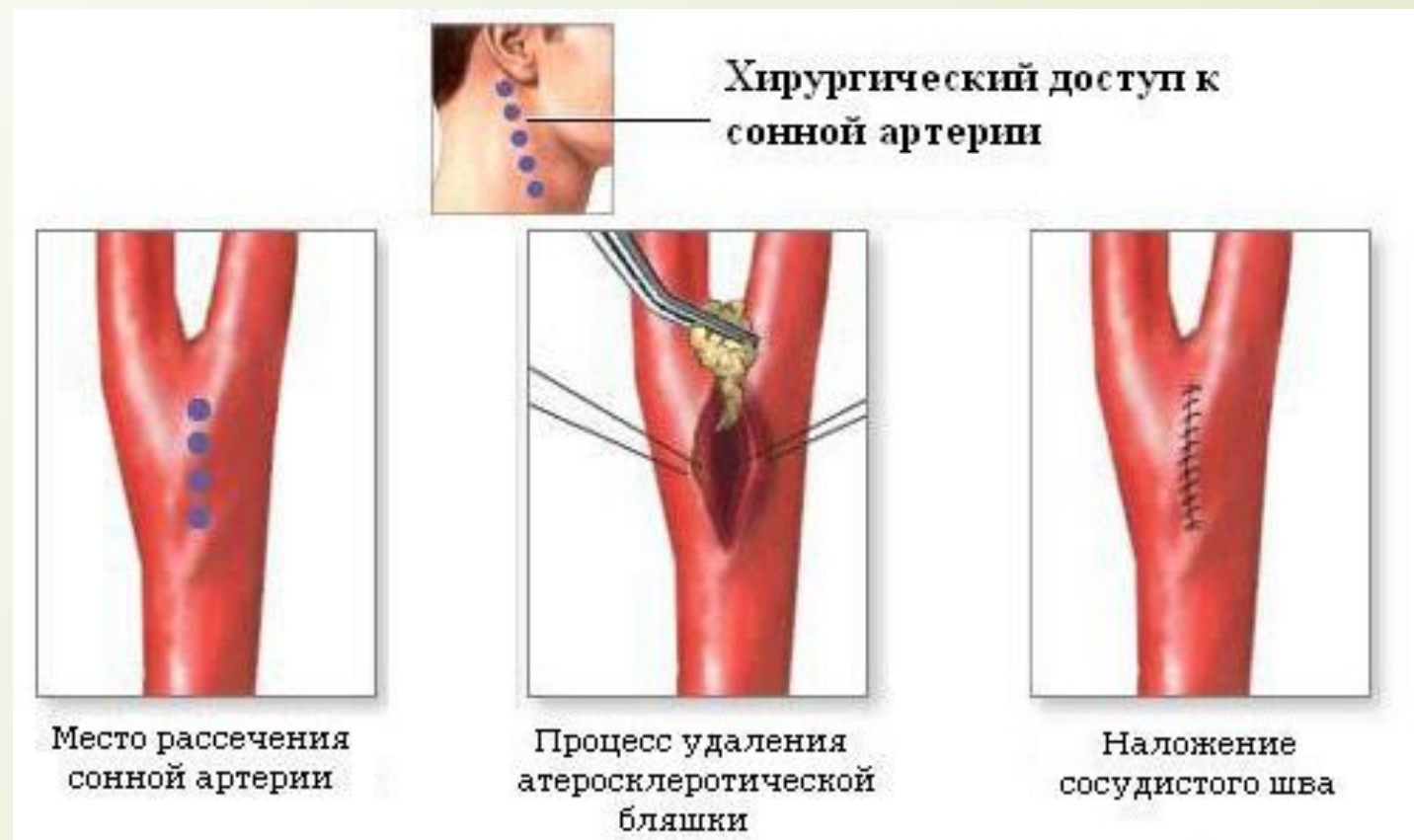

Стентирование



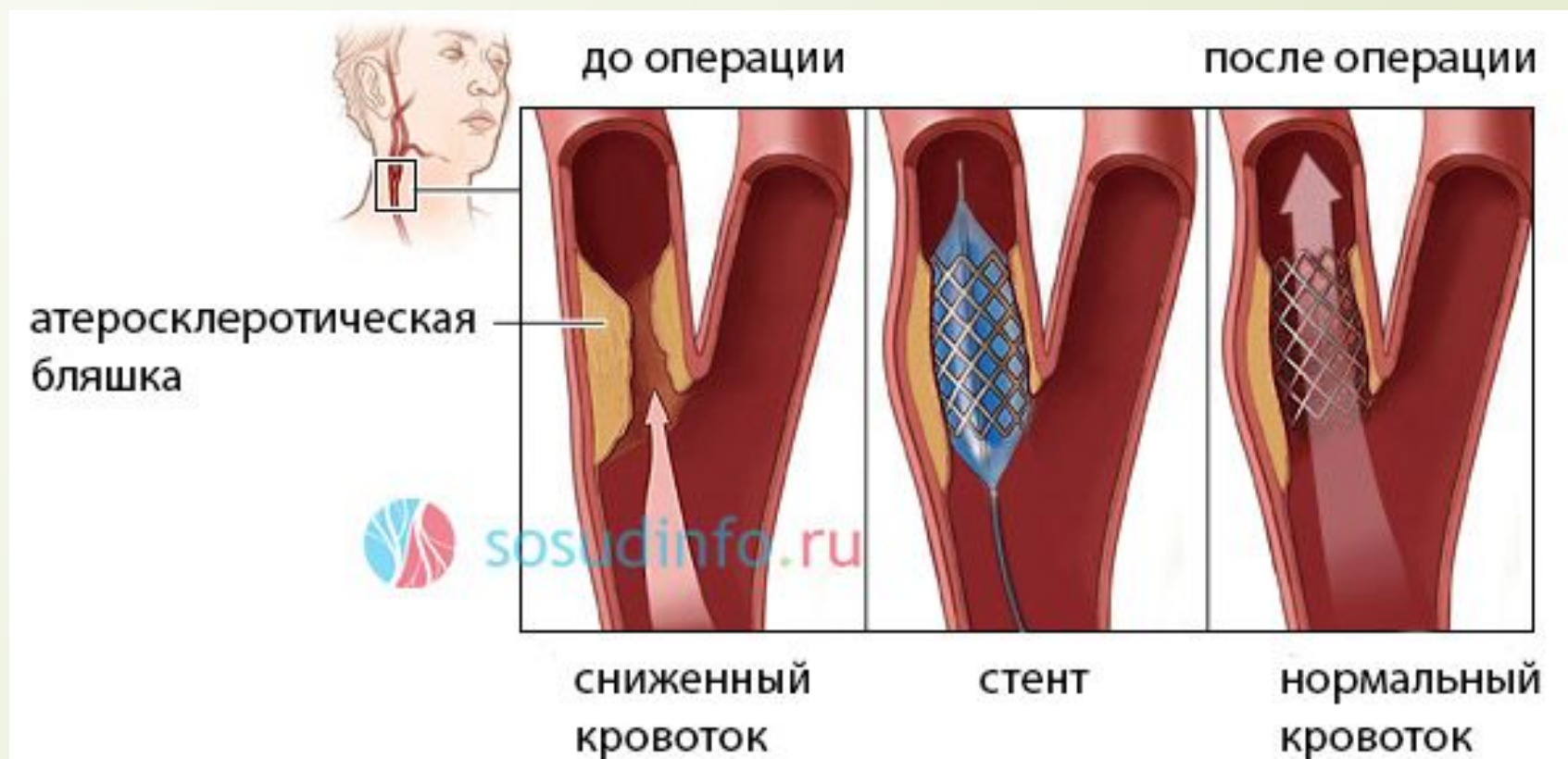

Протезирование сосуда

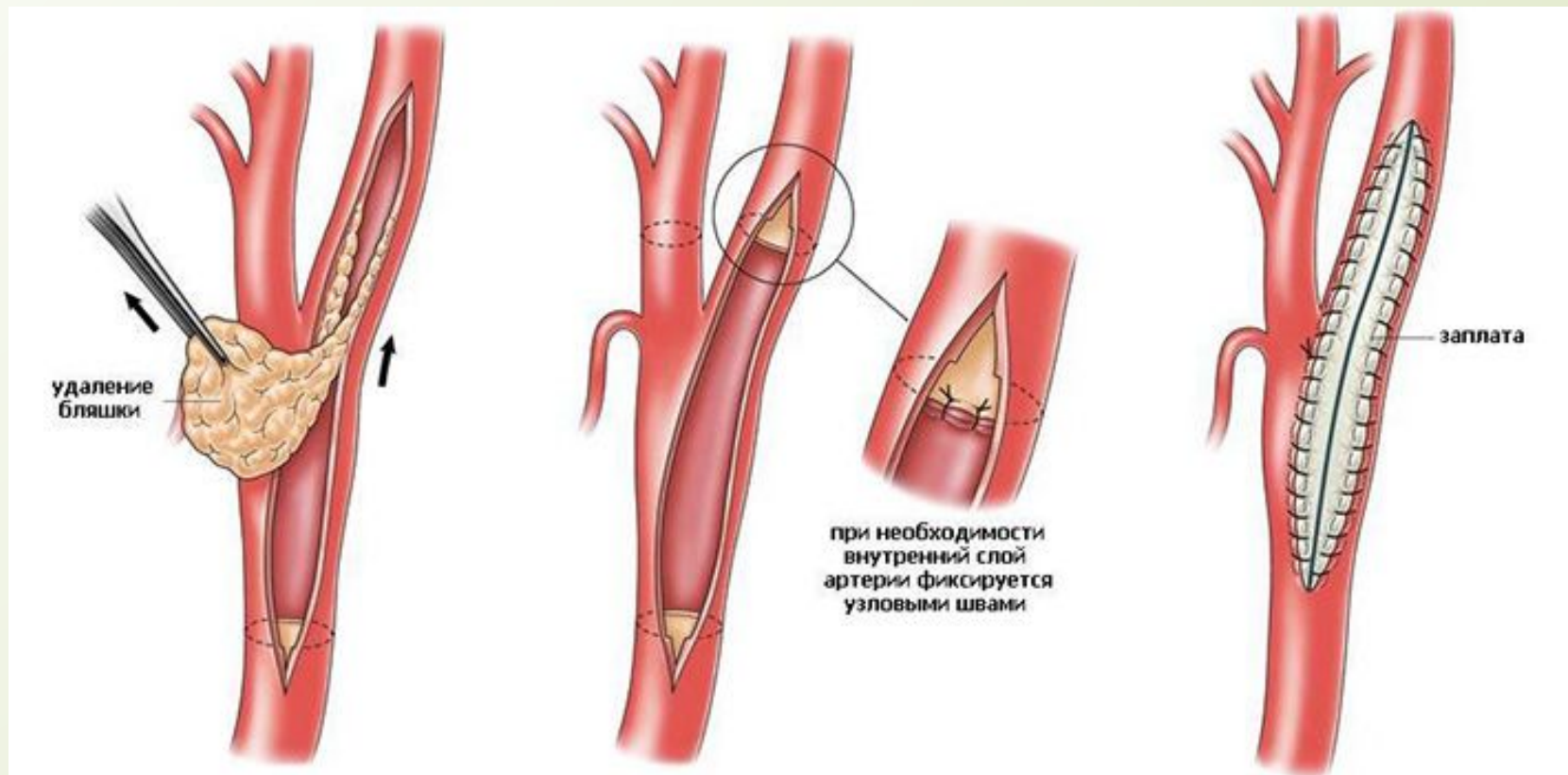

Операции при извитости сонных артерий





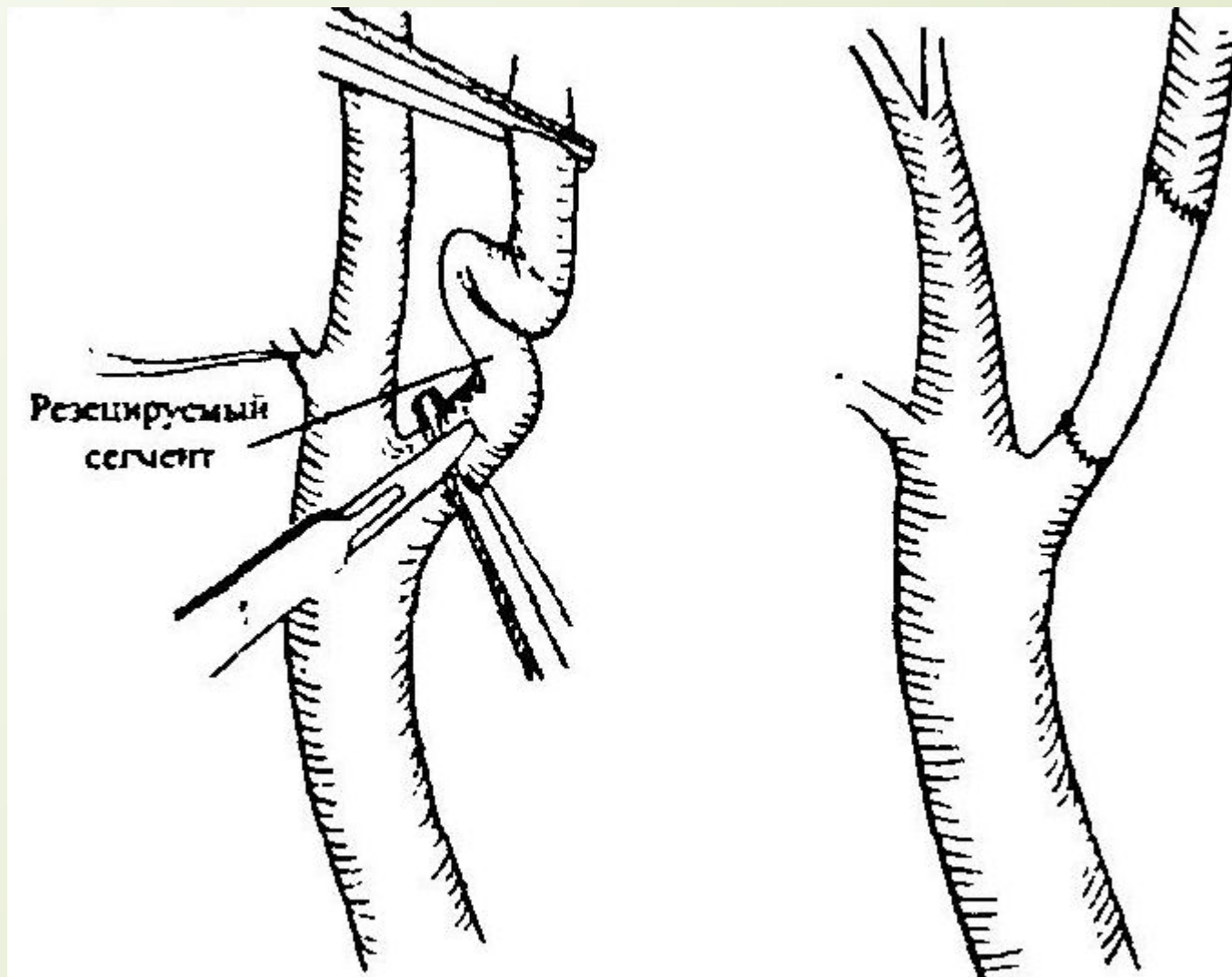

Список литературы:

- http://medicalplanet.su/xirurgia/topografia_sonnix_art_erii.html
 - <http://www.studfiles.ru/preview/6067301/page:13/>
 - <http://helpiks.org/8-37907.html>
 - http://trauma.ru/content/articles/detail.php?ELEMENT_ID=2406
 - http://sosudinfo.ru/arterii-i-veny/operaciya-na-sonnoj-a_rterii/#h2_0
- 



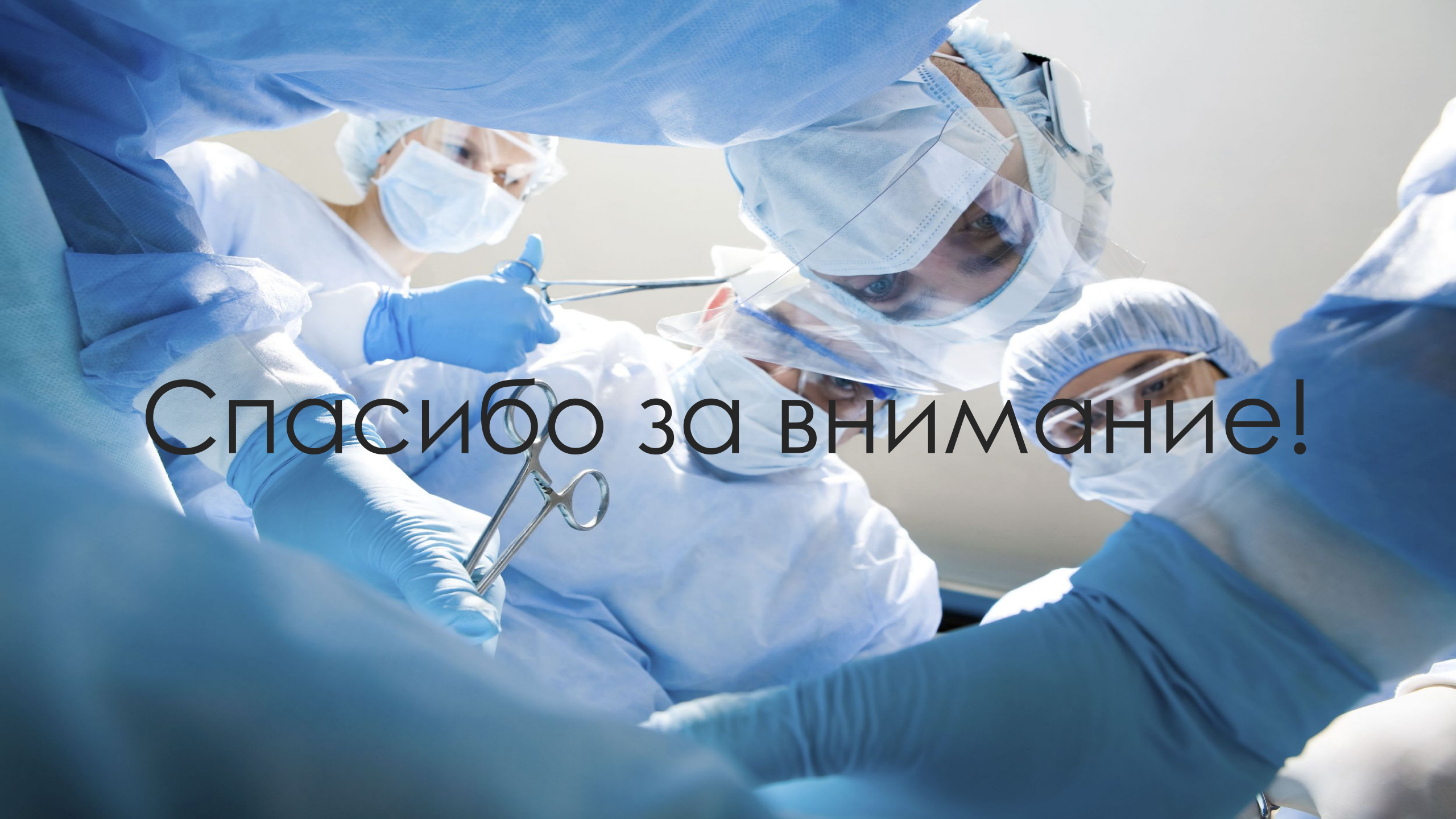

Спасибо за внимание!