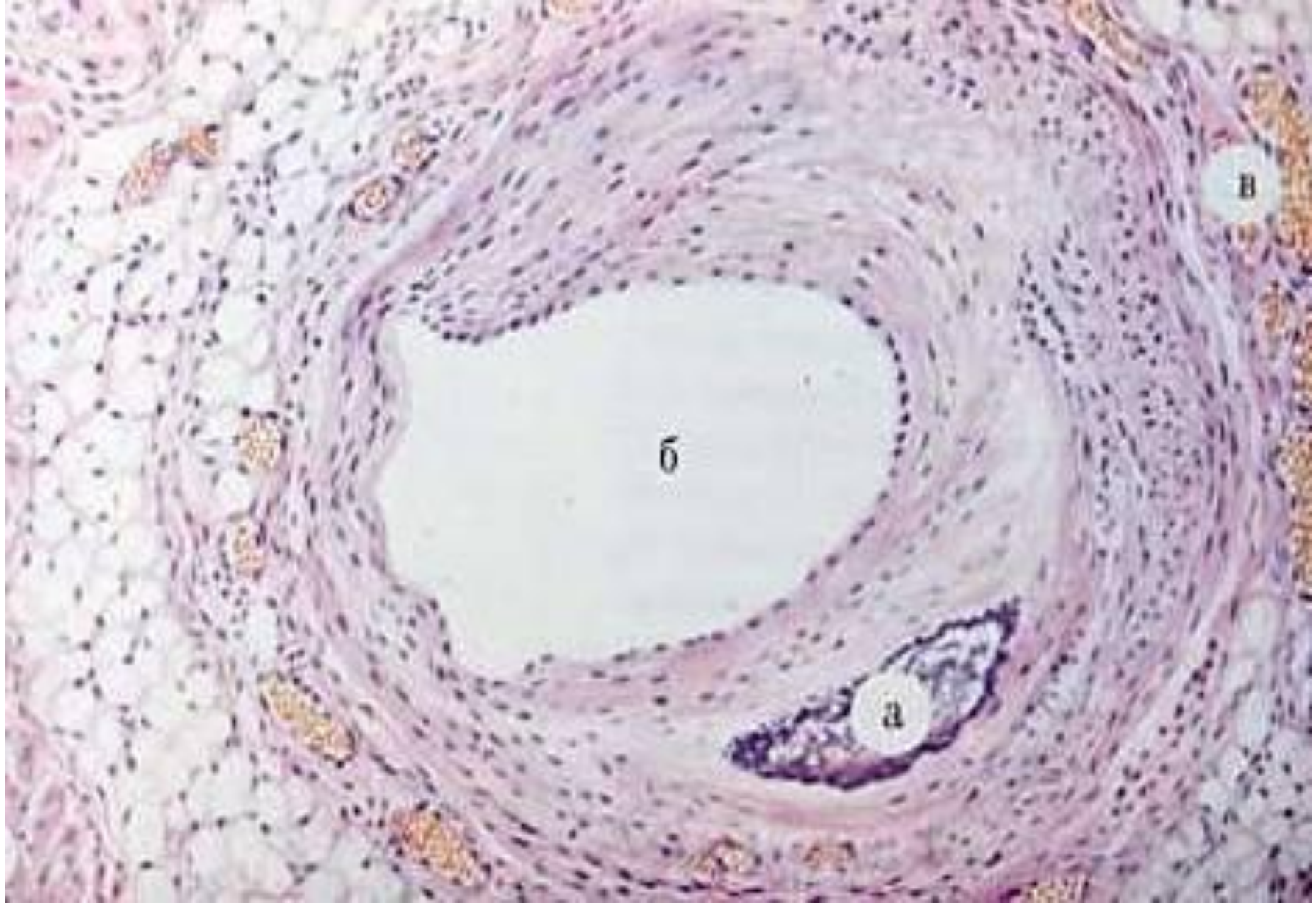
Атеросклероз коронарной артерии (атероматозная бляшка). (окр. Судан III)



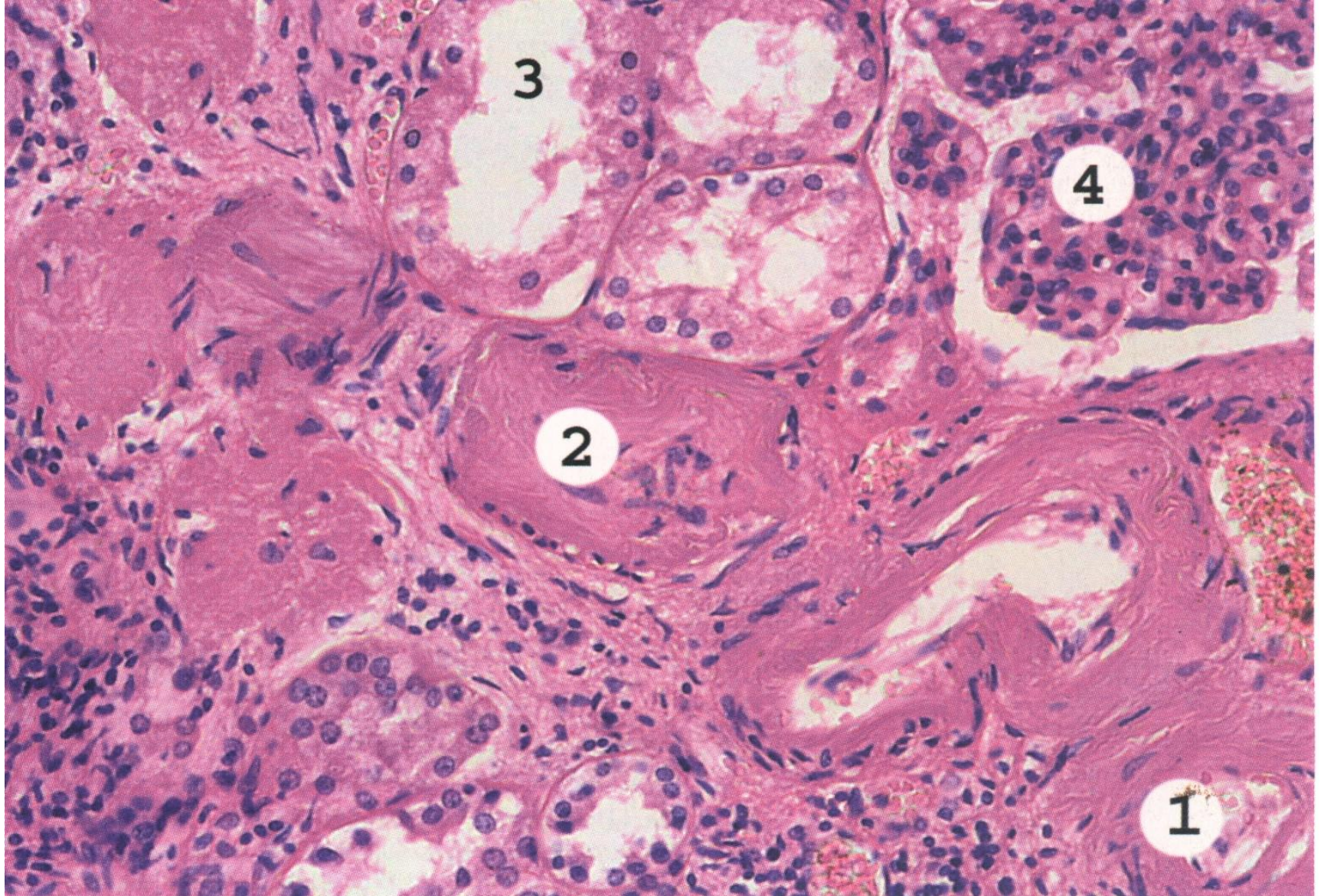

Артерио- и артериолосклеротический нефросклероз (нефроцирроз). Размеры почек уменьшены, консистенция плотная, поверхность мелкозернистая за счет западения большинства нефронов и выбухания сохранившихся нефронов.



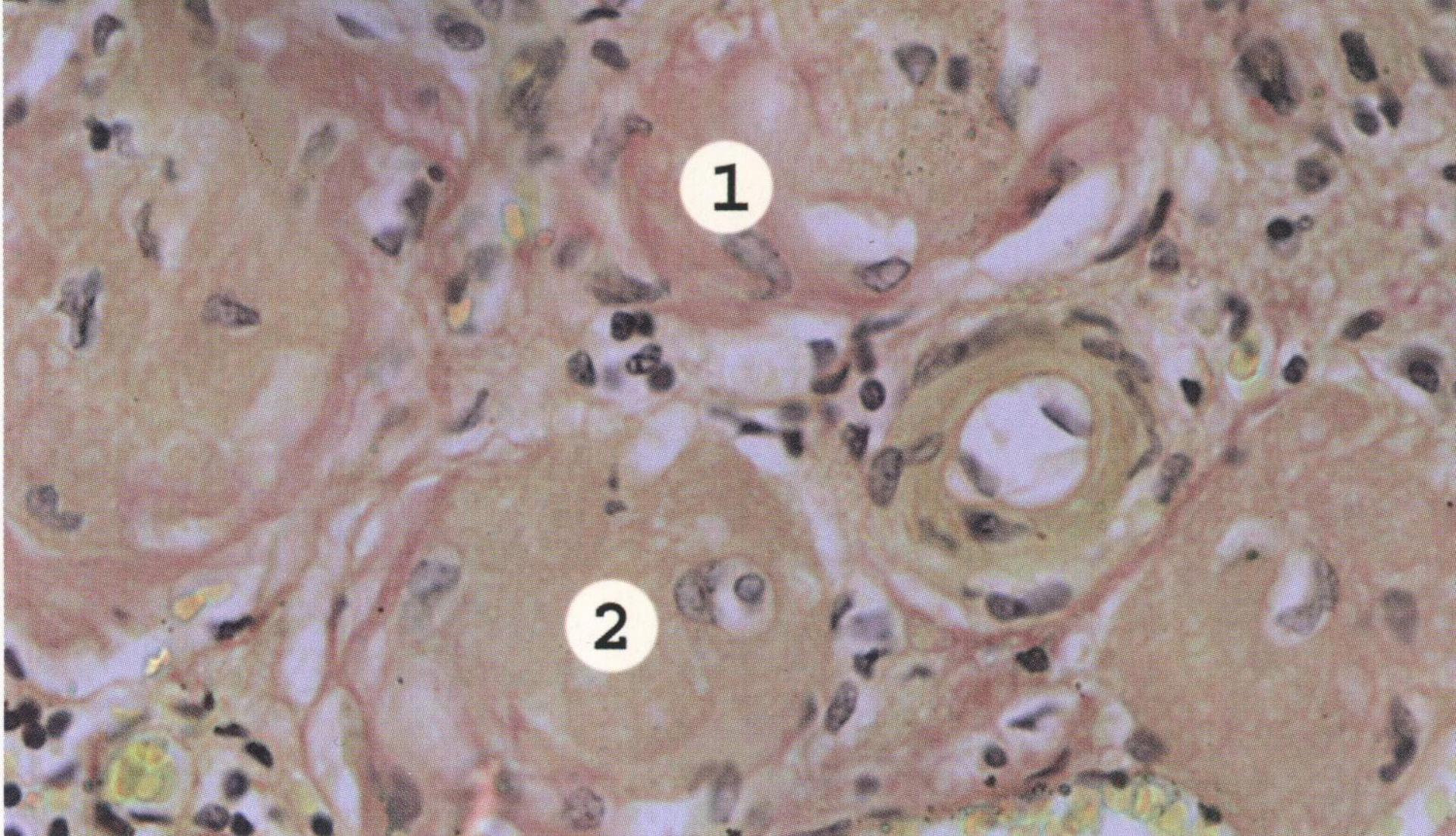

Артериолосклеротический нефросклероз (окраска по ван Гизону). В части клубочков и строме почки видны коллагеновые волокна, окрашенные фуксином в кирпично-красный цвет (1). Структуры, не содержащие коллаген, окрашены пикриновой кислотой в желтый цвет (2).

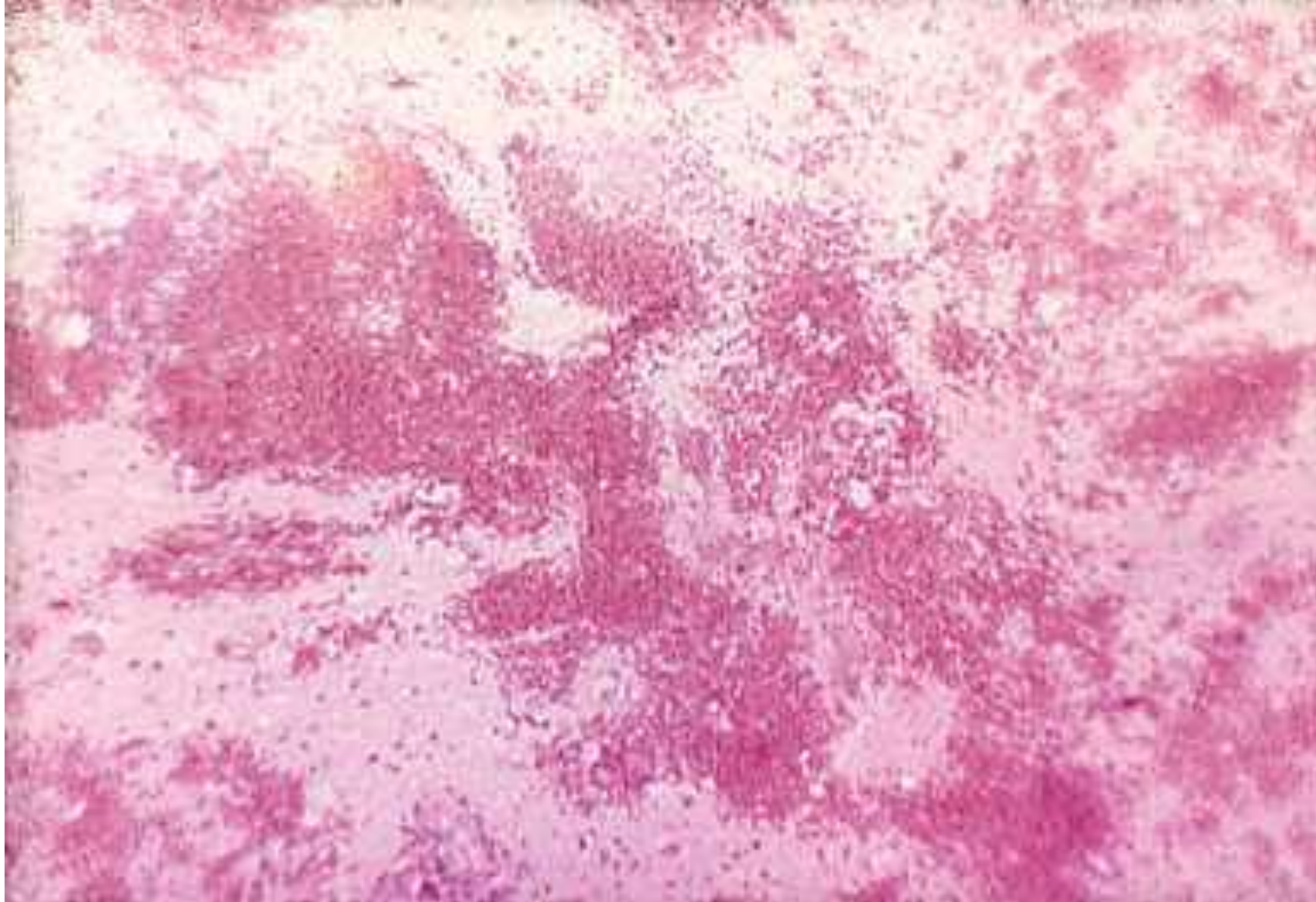

Кровоизлияние в головной мозг
(окр. гематоксилин-эозин).

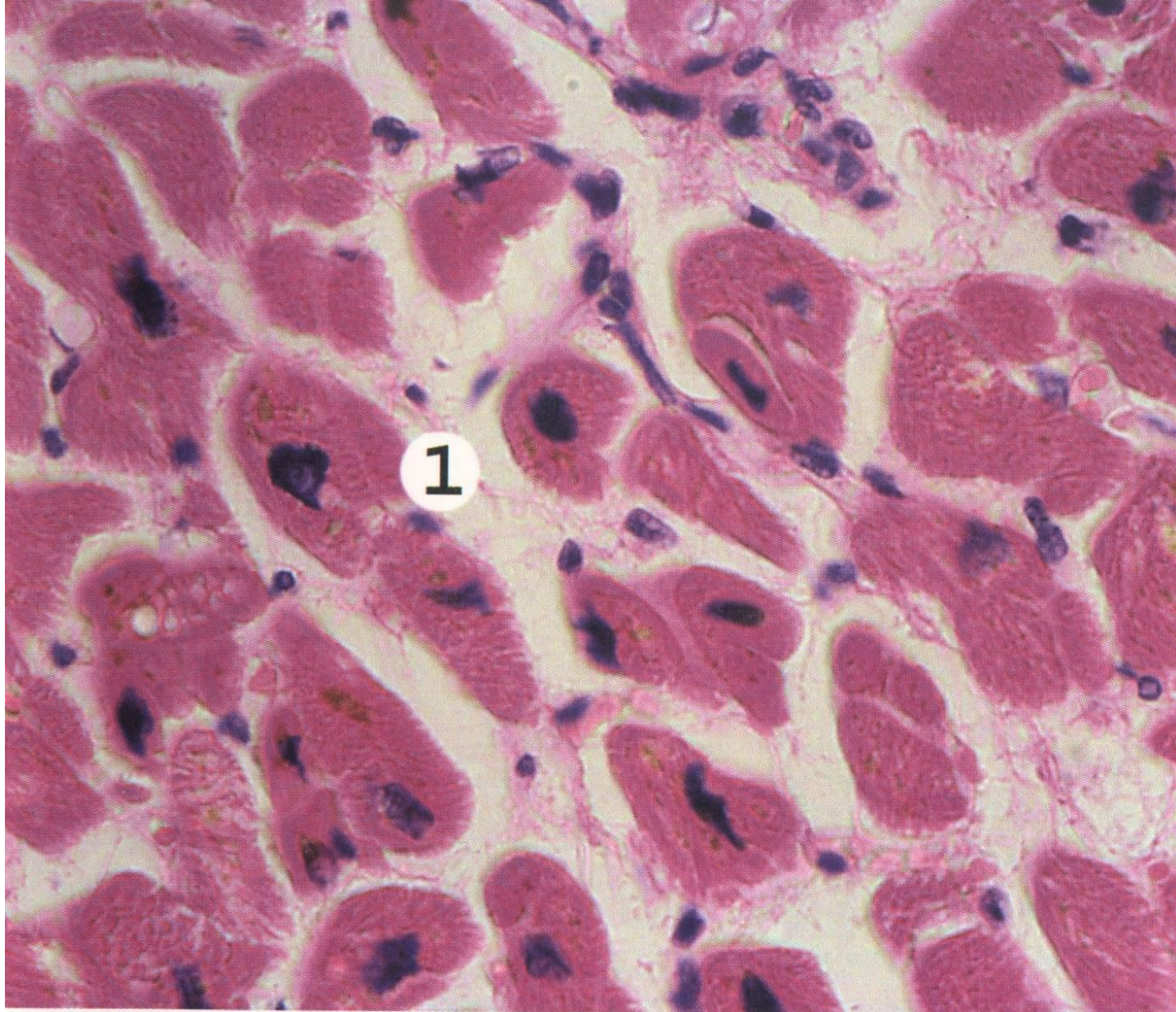

Гипертрофия миокарда.

Мышечные клетки миокарда резко увеличены, содержат крупные, гиперхромные ядра (1). Склероз стромы миокарда.



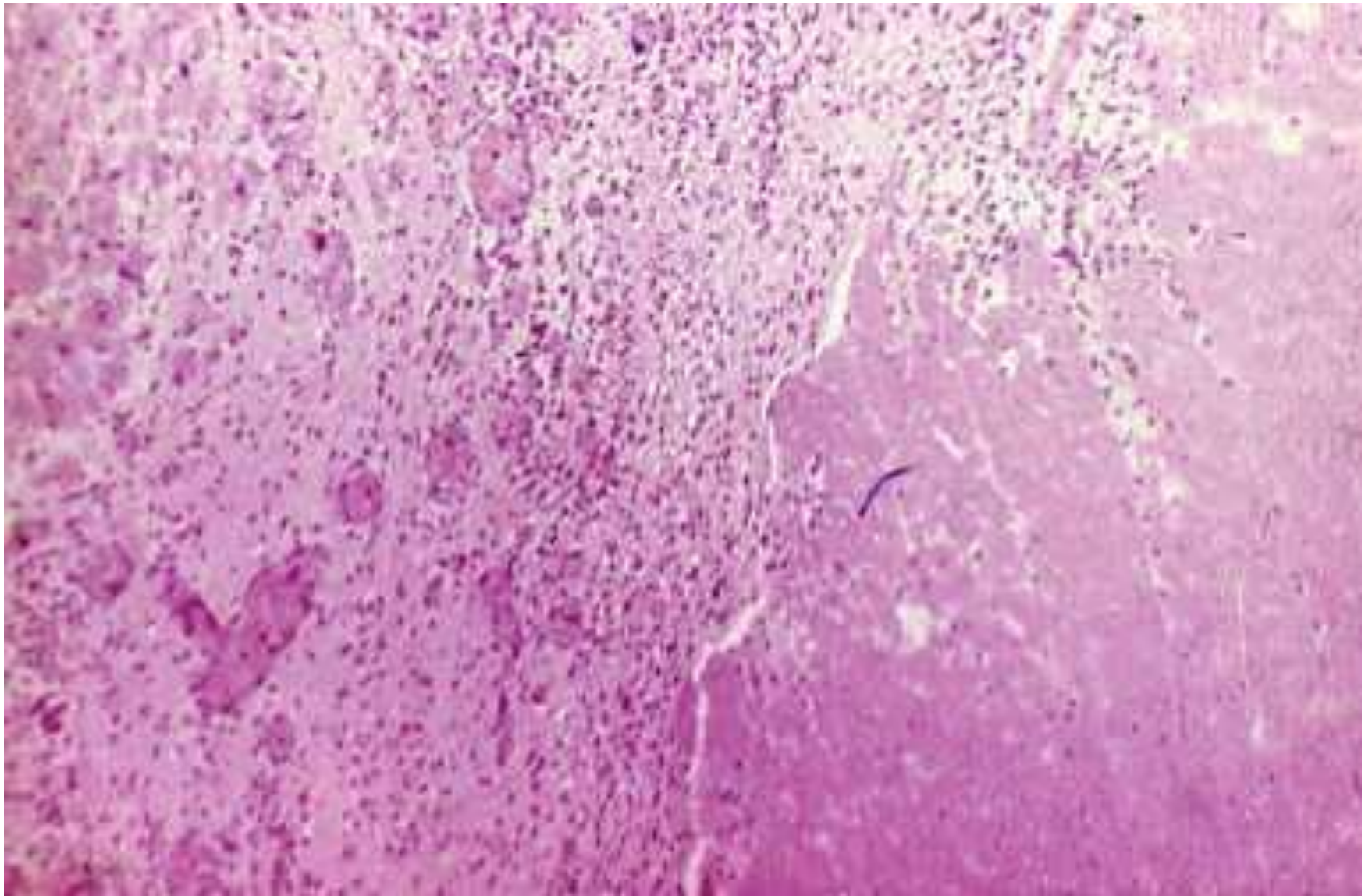

Инфаркт миокарда с явлениями организации. (окр. гематоксилин-эозин).



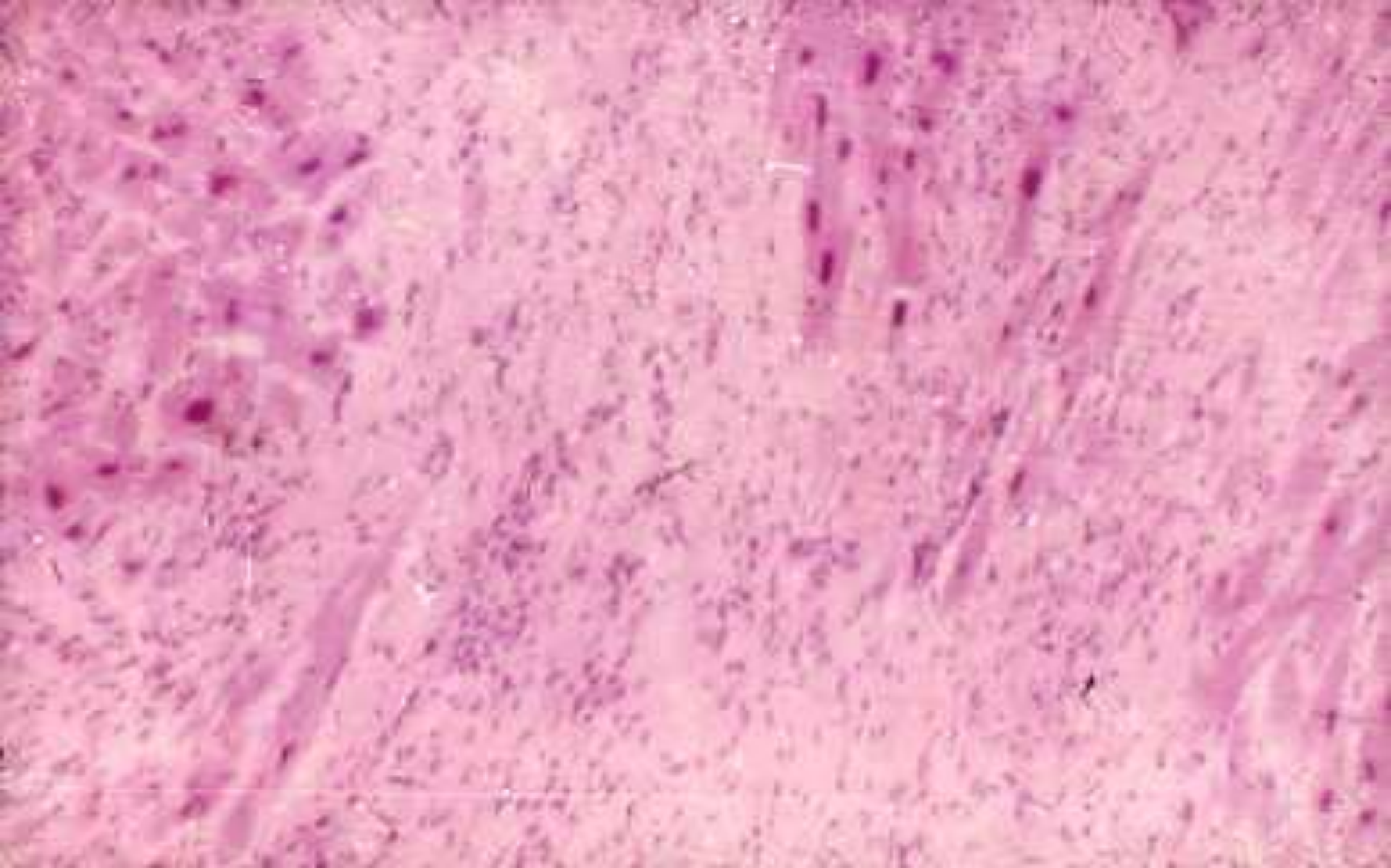

Постинфарктный кардиосклероз.
Окраска - гематоксилин-эозин и пикрофуксин



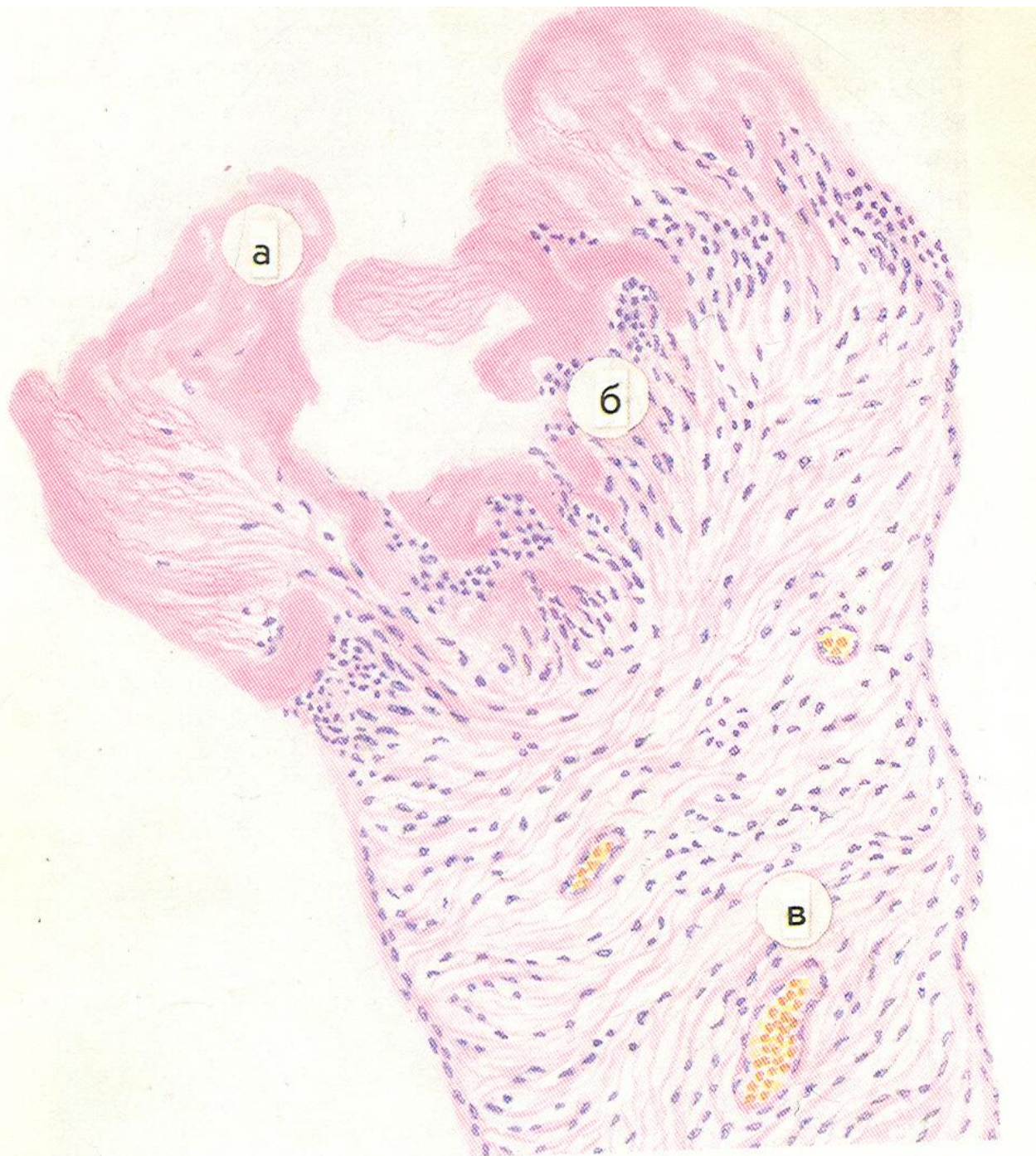

Возвратно-бородавчатый эндокардит. (Окр. Г-Э

- 1. Клапан утолщен и деформирован.**
- 2. Острые и хронические проявления ревматического эндокардита (склероз, гиалиноз, васкуляризацию, отек, полнокровие, стаз, набухание волокон и межуточного вещества, клеточную инфильтрацию).**
- 3. Прилежащую к клапану «бородавка».**

Узелковый продуктивный миокардит (гранулематозный)



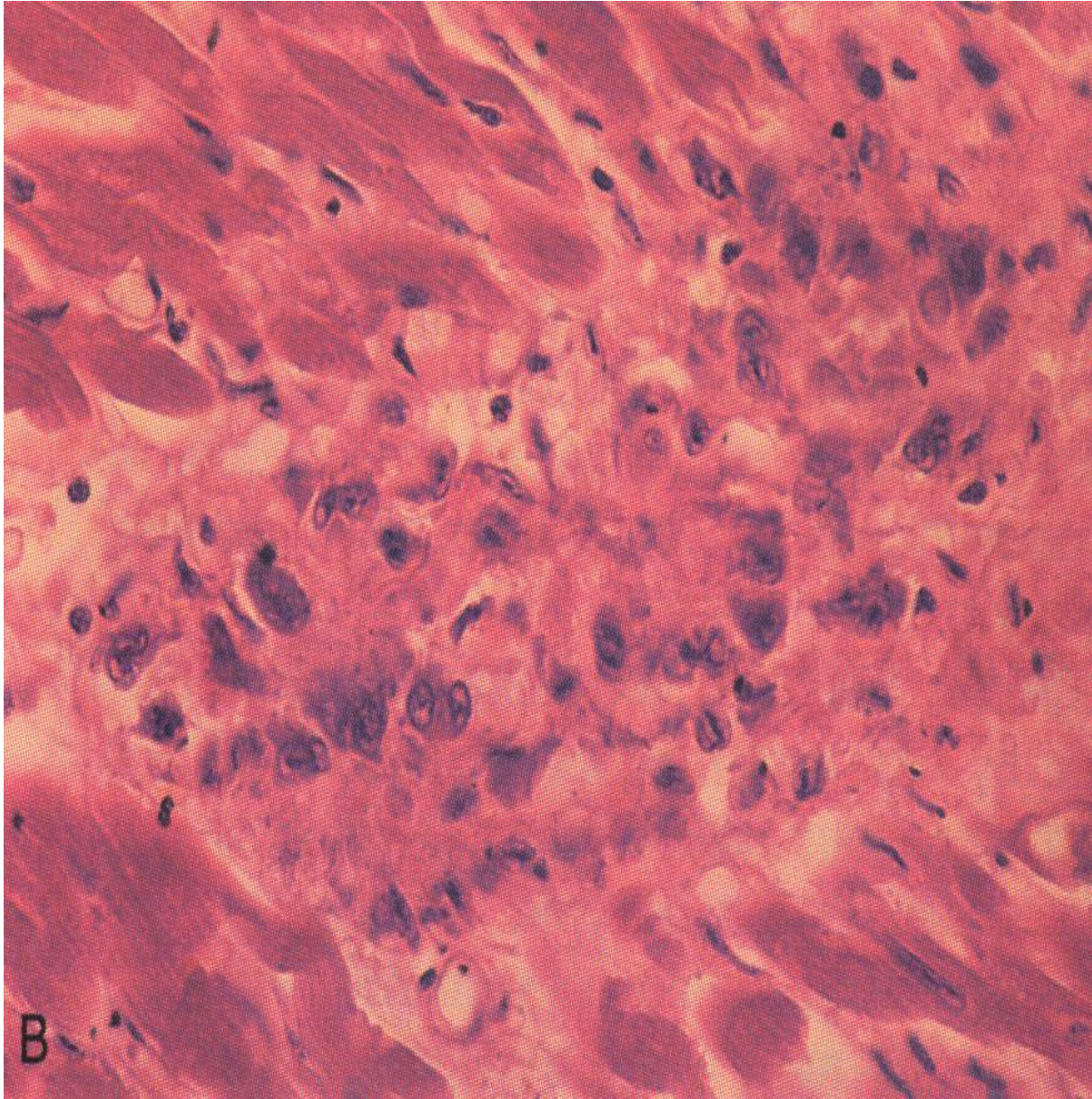

Крупозная пневмония (стадия серого опеченения) (окр. г.+э.,)

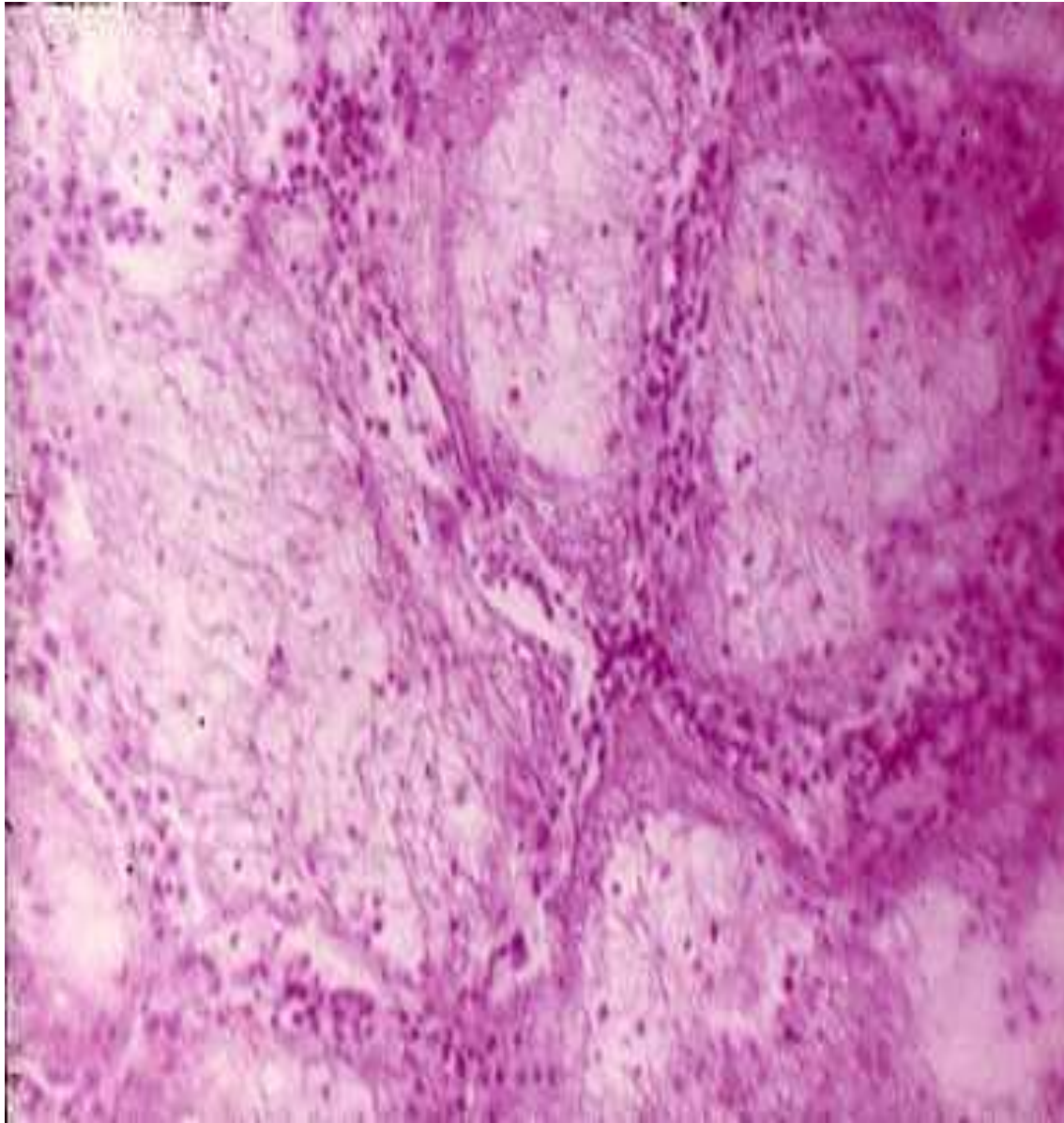

Серозно-десквамативная пневмония (окр. г.+э.,)

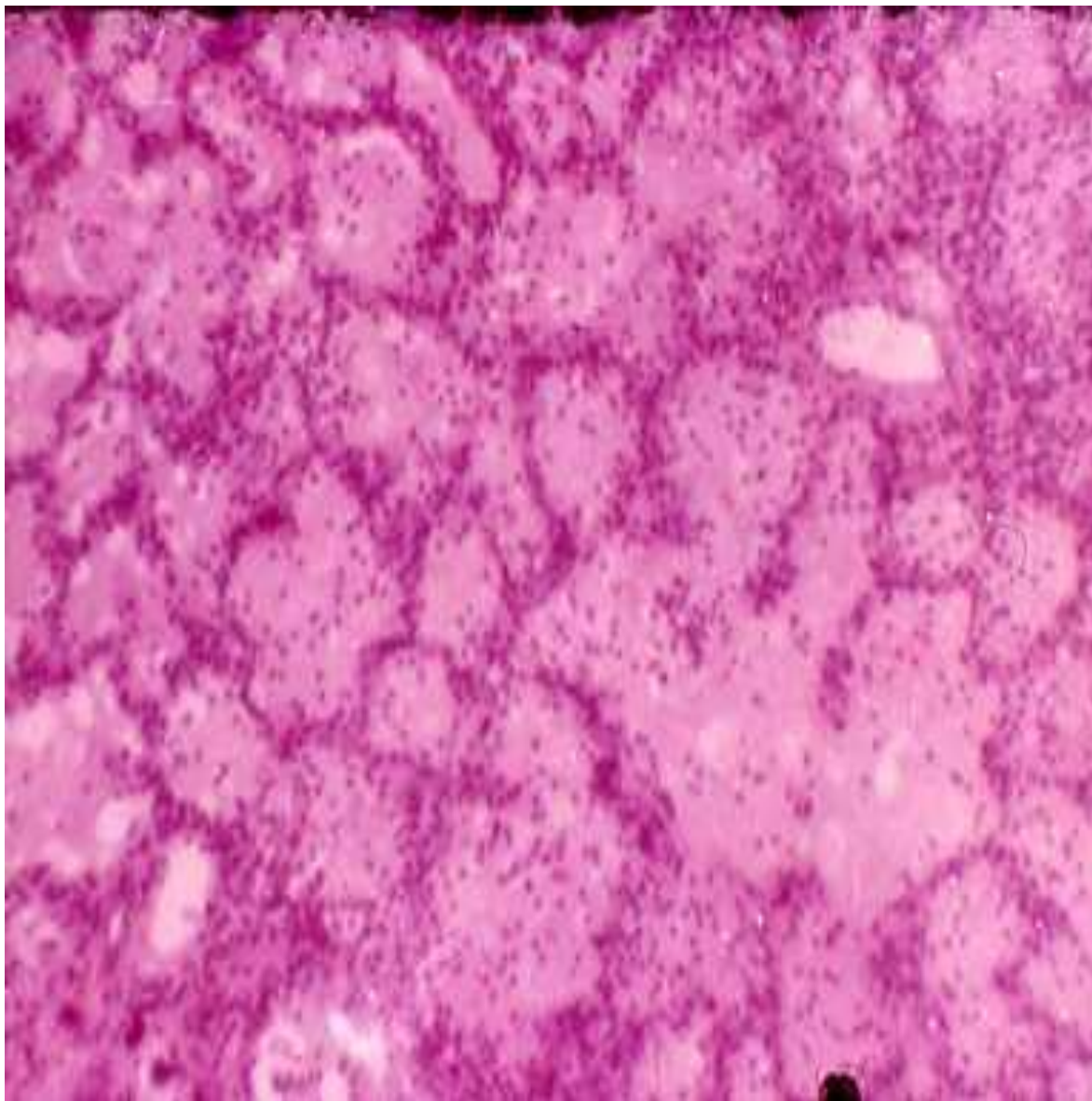

Гнойная бронхопневмония с абсцедированием (г.+э.,)

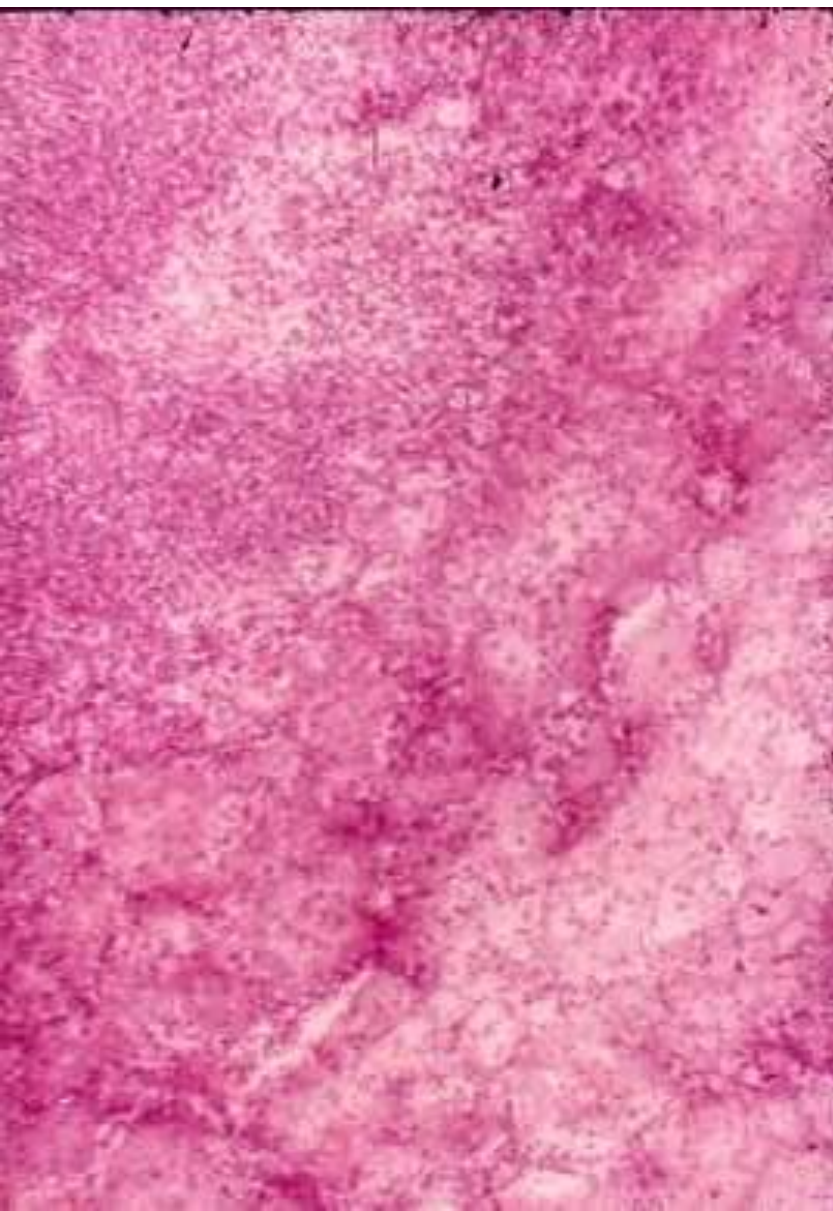

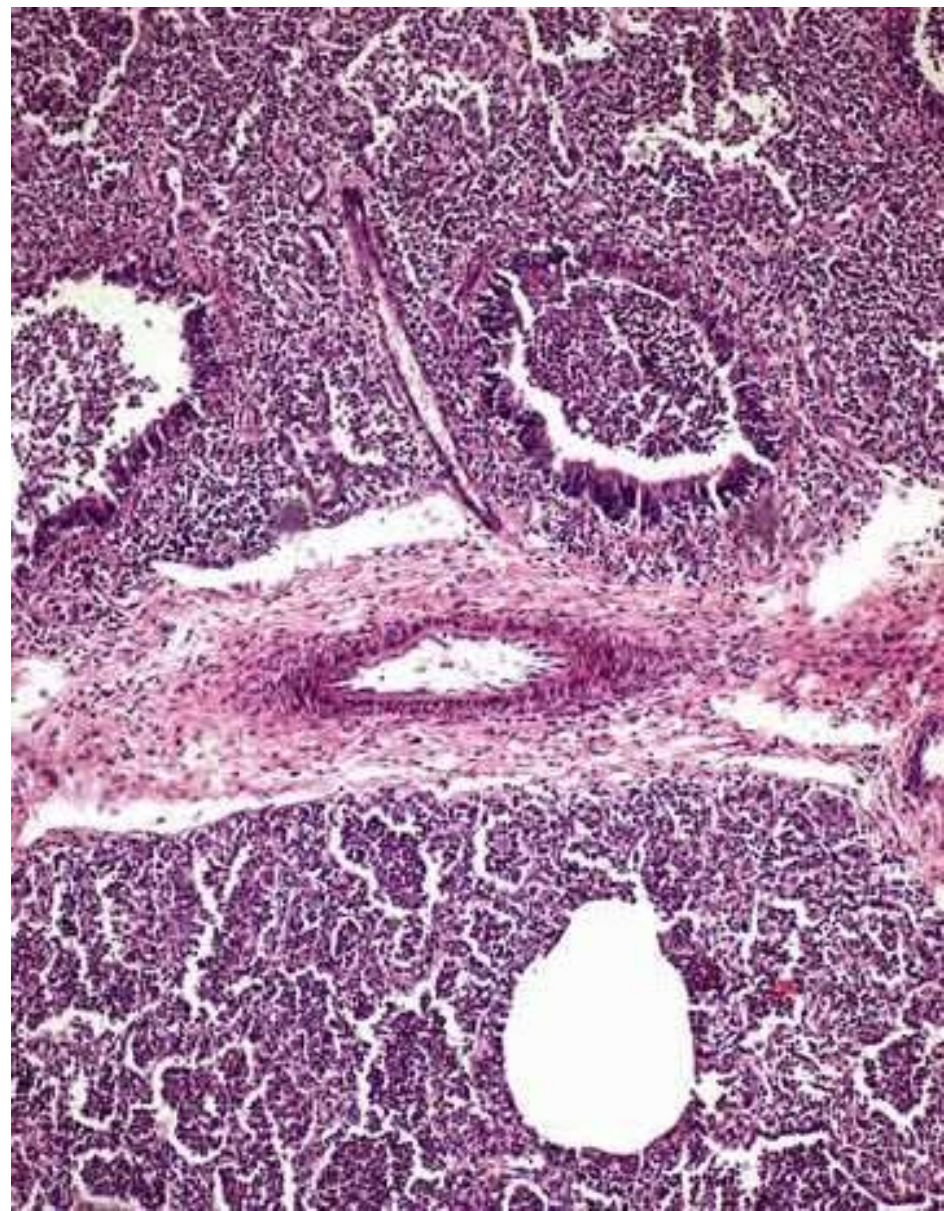

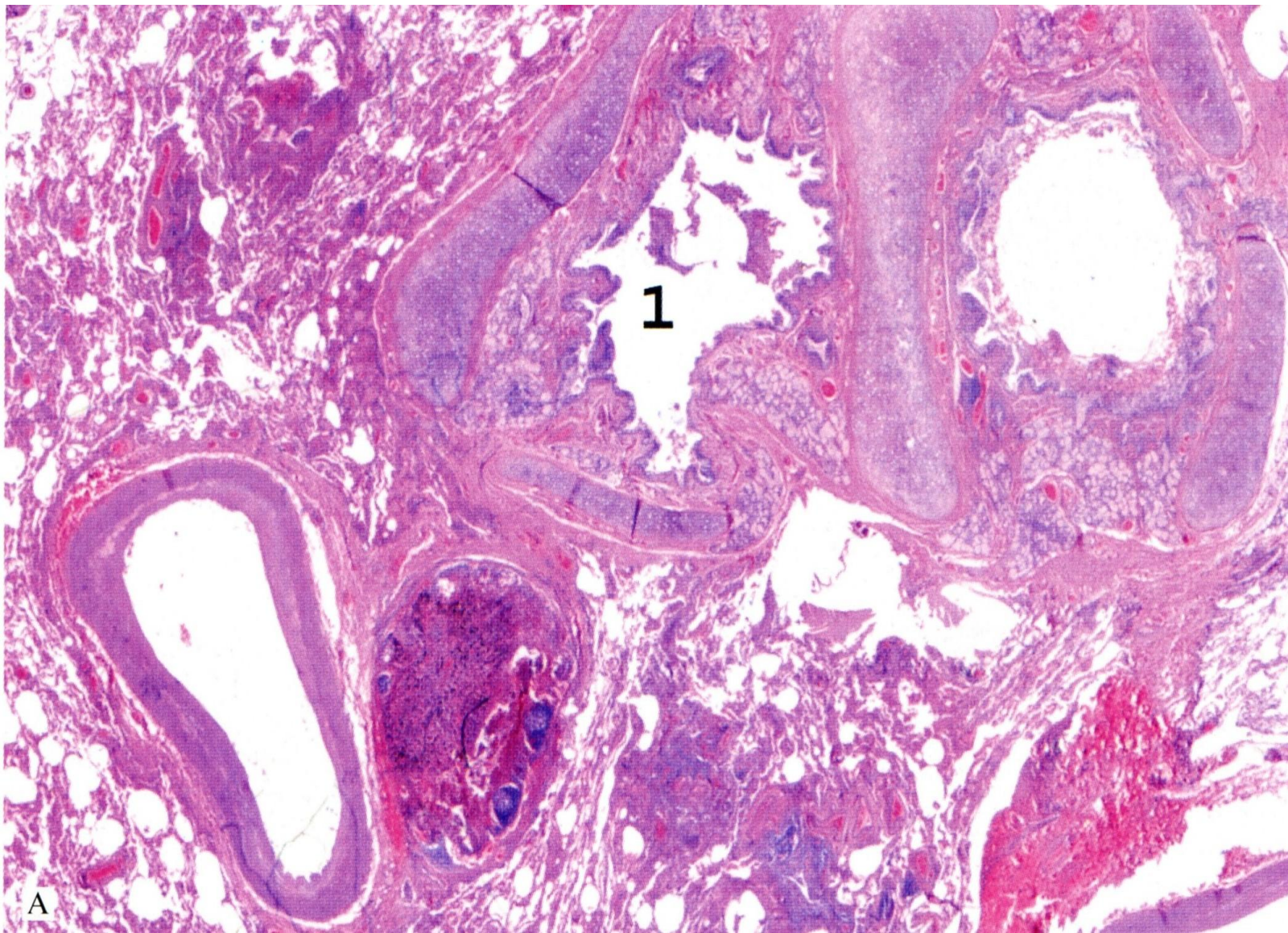

Хронический бронхит с бронхоэктазами (окр. г.+э., М. ув.)



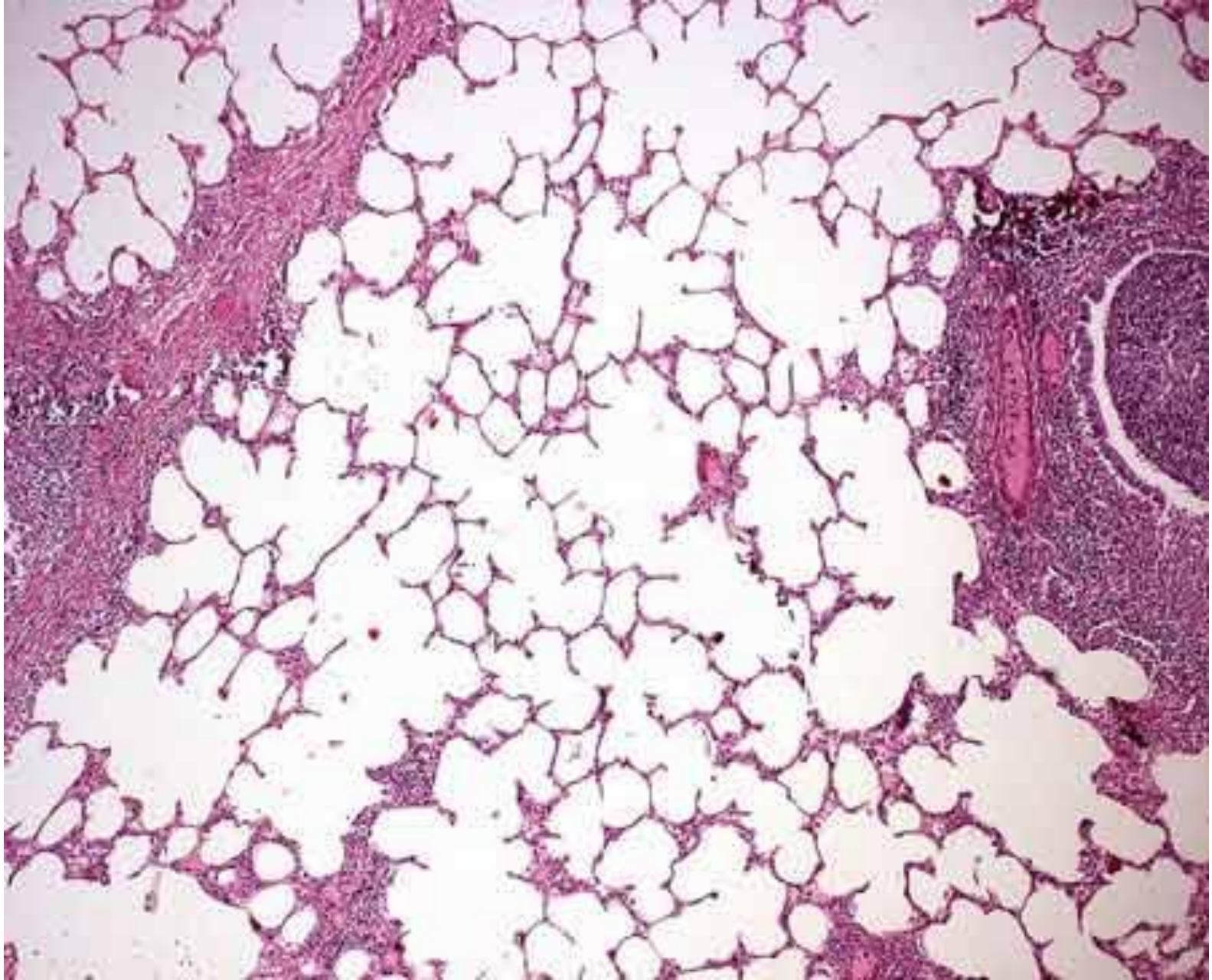

Эмфизема легких (окр. г.+э. и резорцин-фуксин, М. ув.).



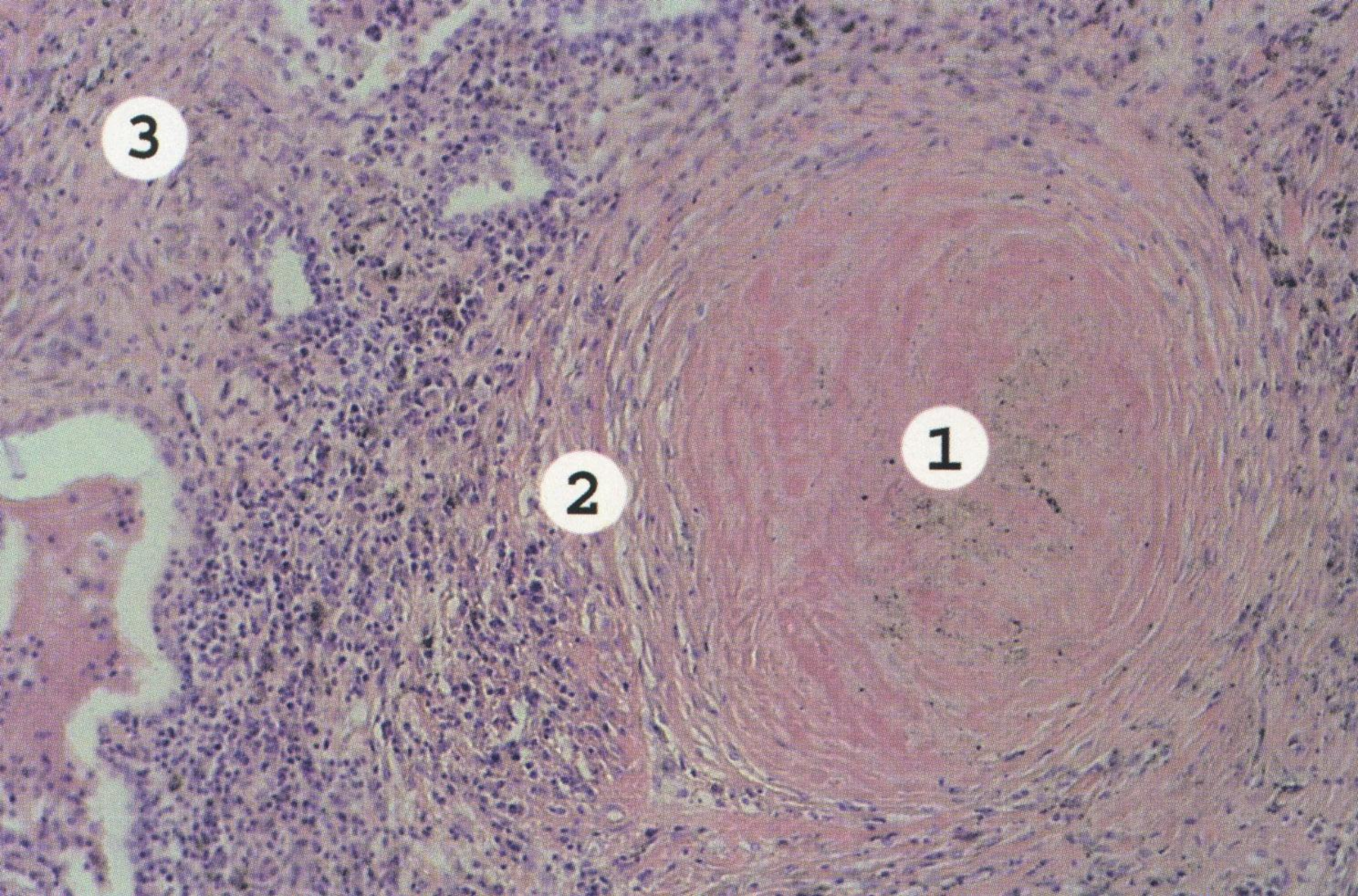

Силикоз легких. Силикотический узелок состоит из концентрических слоев коллагеновых волокон (1). Вокруг узелка имеется скопление клеток — лимфоцитов, макрофагов, фибробластов (2). В прилежащей ткани легкого — диффузный склероз (3).

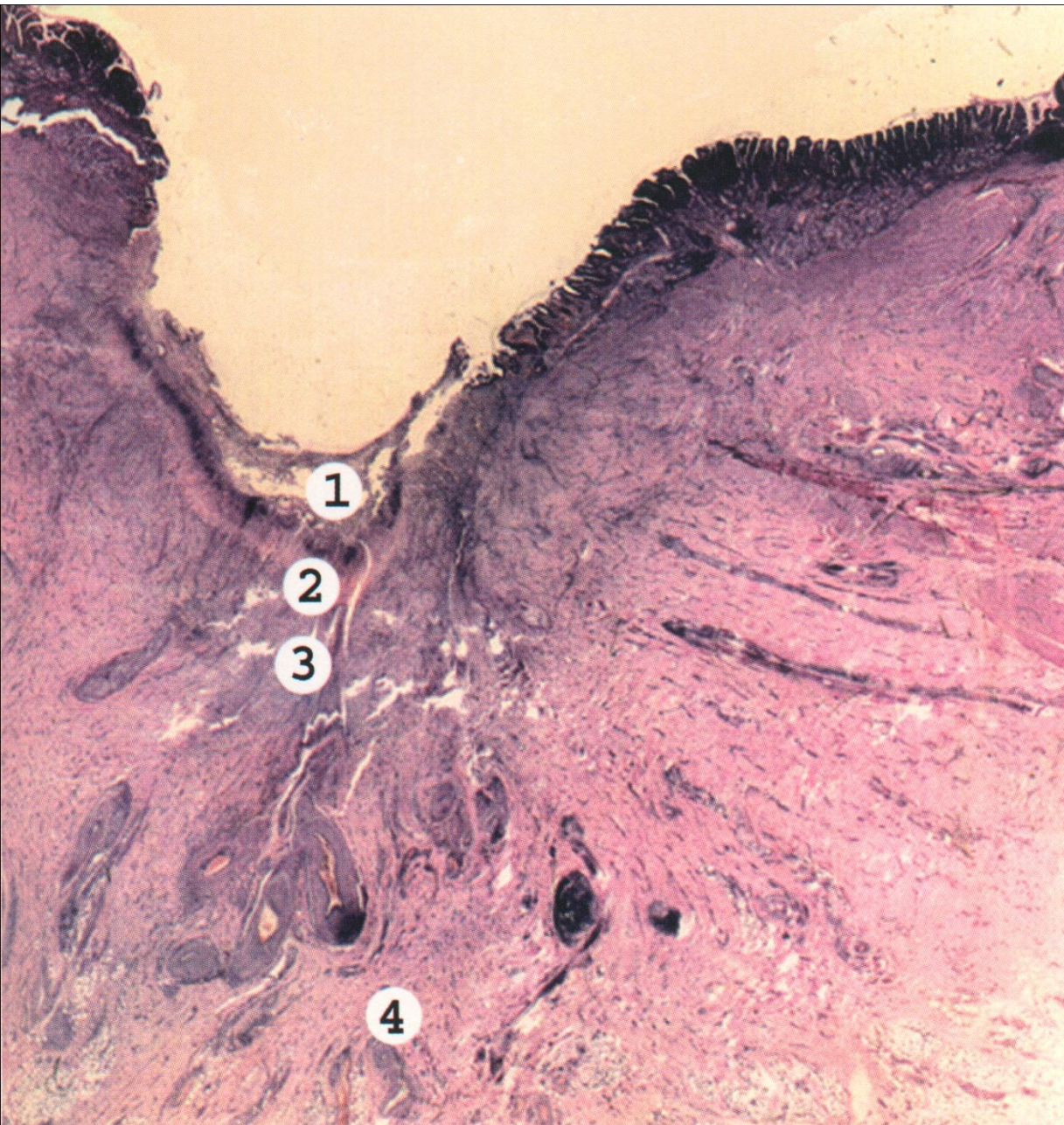

- **Хроническая язва желудка с обострением. Дефект стенки желудка, который захватывает слизистую, подслизистую и мышечную оболочки. Около дефекта один край слизистой оболочки подрыв, другой — пологий. В дне дефекта различают 4 слоя (от просвета к серозной оболочке): 1— фибринозно-гнойный экссудат (фибрин, нейтрофилы, примесь некротизированной ткани); 2 — фибриноидный некроз; 3 — грануляционная ткань; 4 — рубцовая ткань. Мышечная оболочка в дне не определяются, виден ее обрыв на границе язвенного дефекта. В слизистой оболочке около язвы — картина хронического атрофического гастрита.**

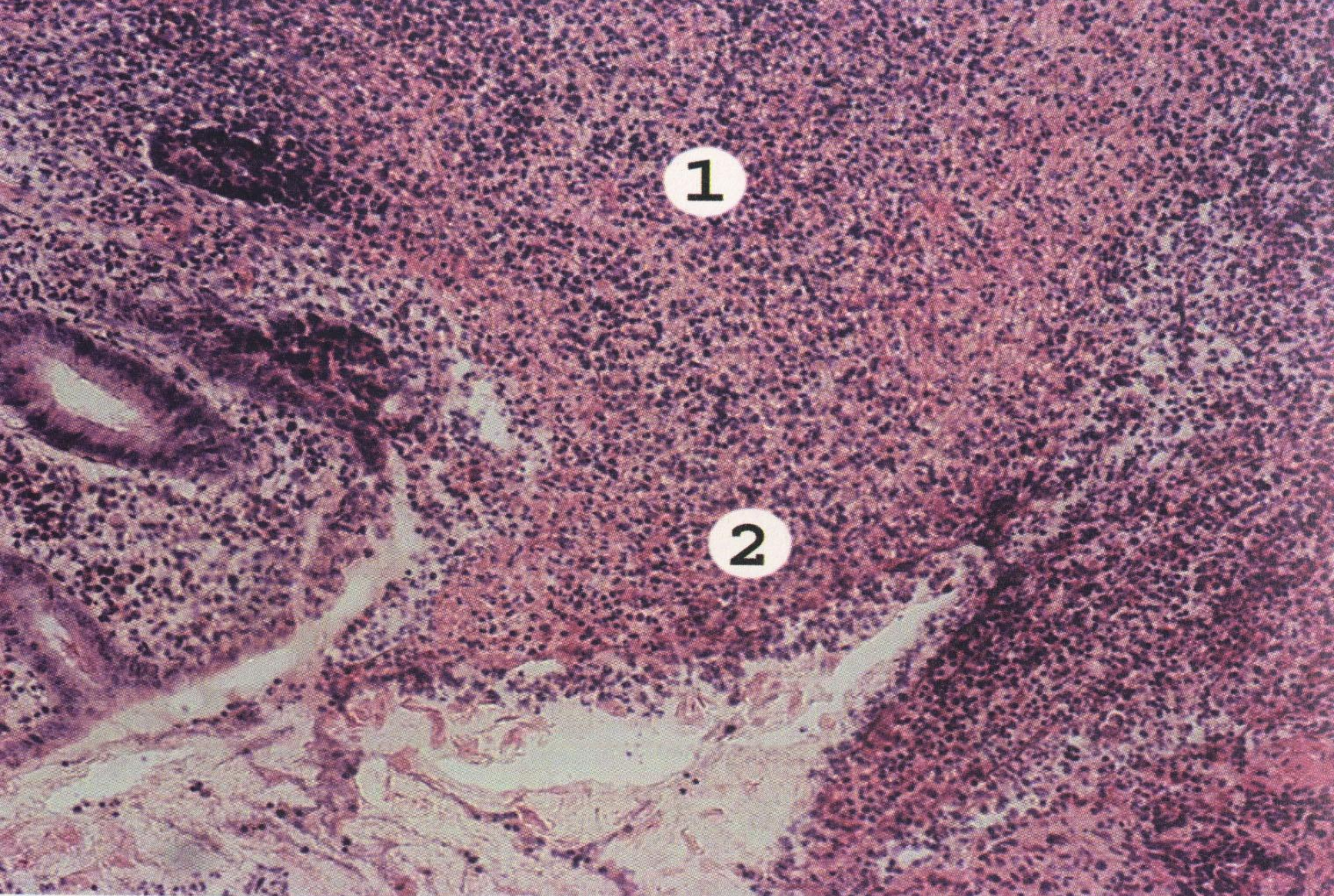

Флегмонозно-язвенный аппендицит. Все слои стенки аппендикса диффузно инфильтрированы полиморфно-ядерными лейкоцитами (1). В слизистой оболочке — фокусы некроза, изъязвления (2). Сосуды полнокровны.

Хронический аппендицит (окр. г.+э., М. ув.).

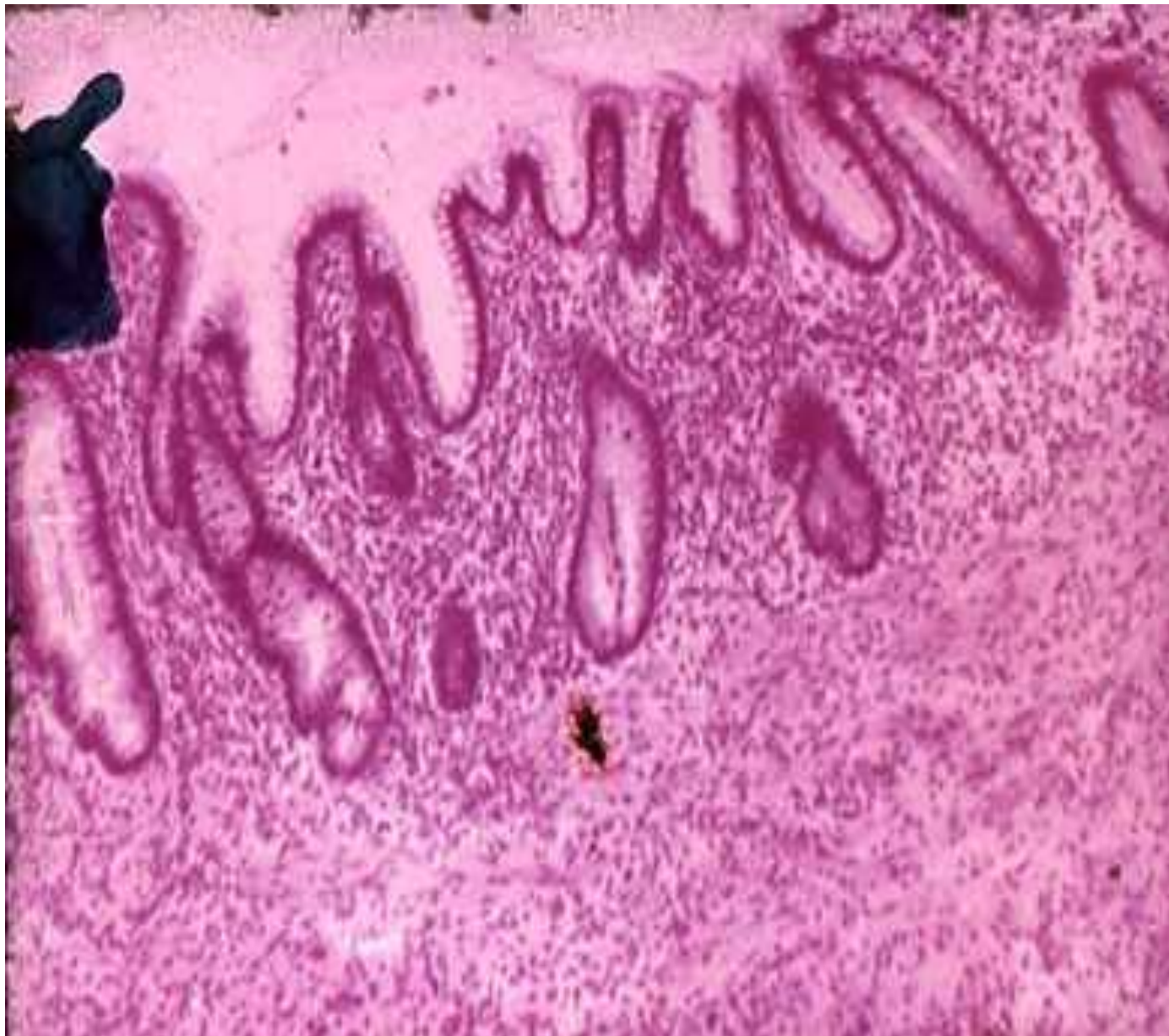

Вирусный постнекротический цирроз печени.



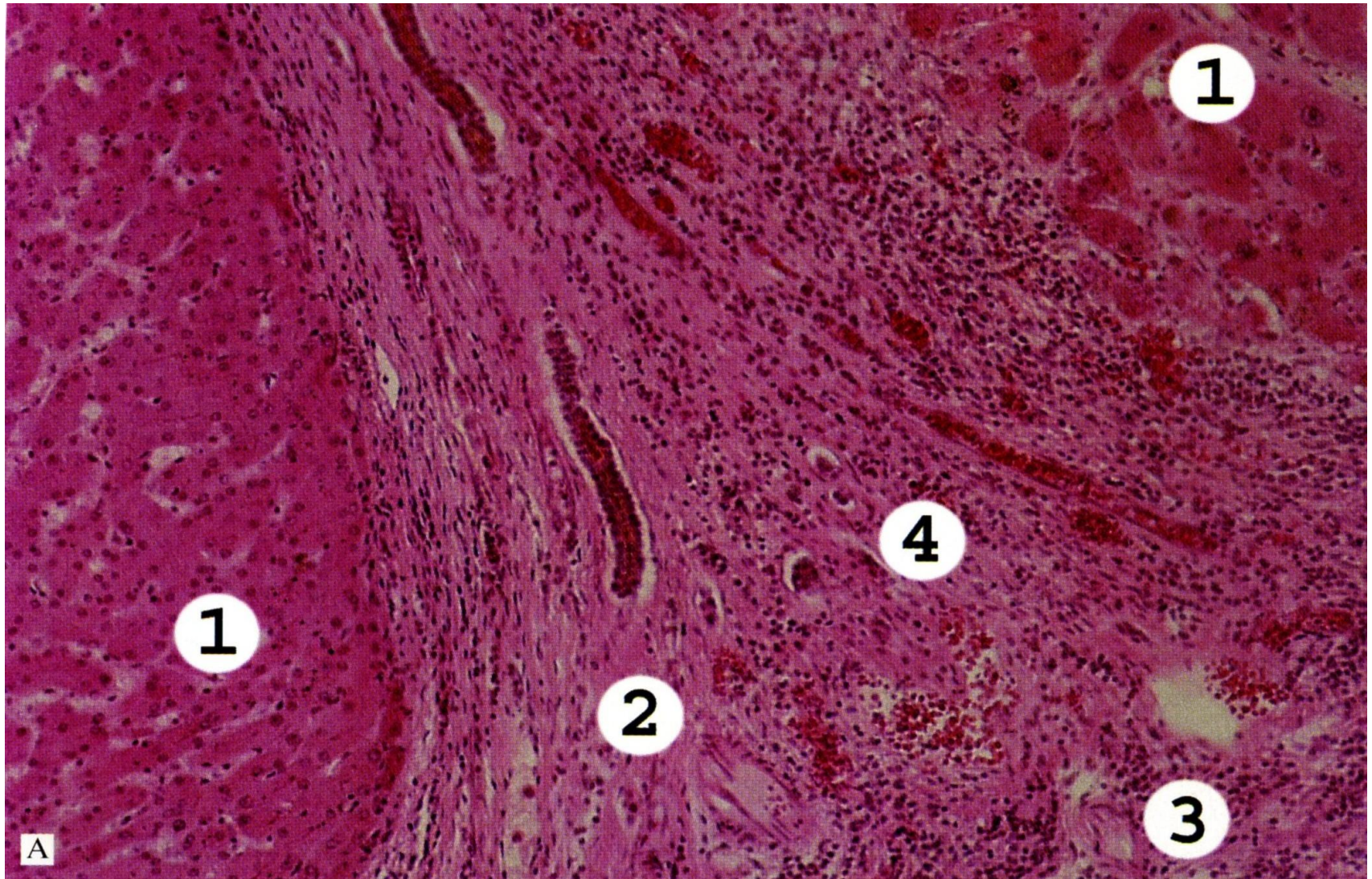

Портальный акогольный цирроз печени.



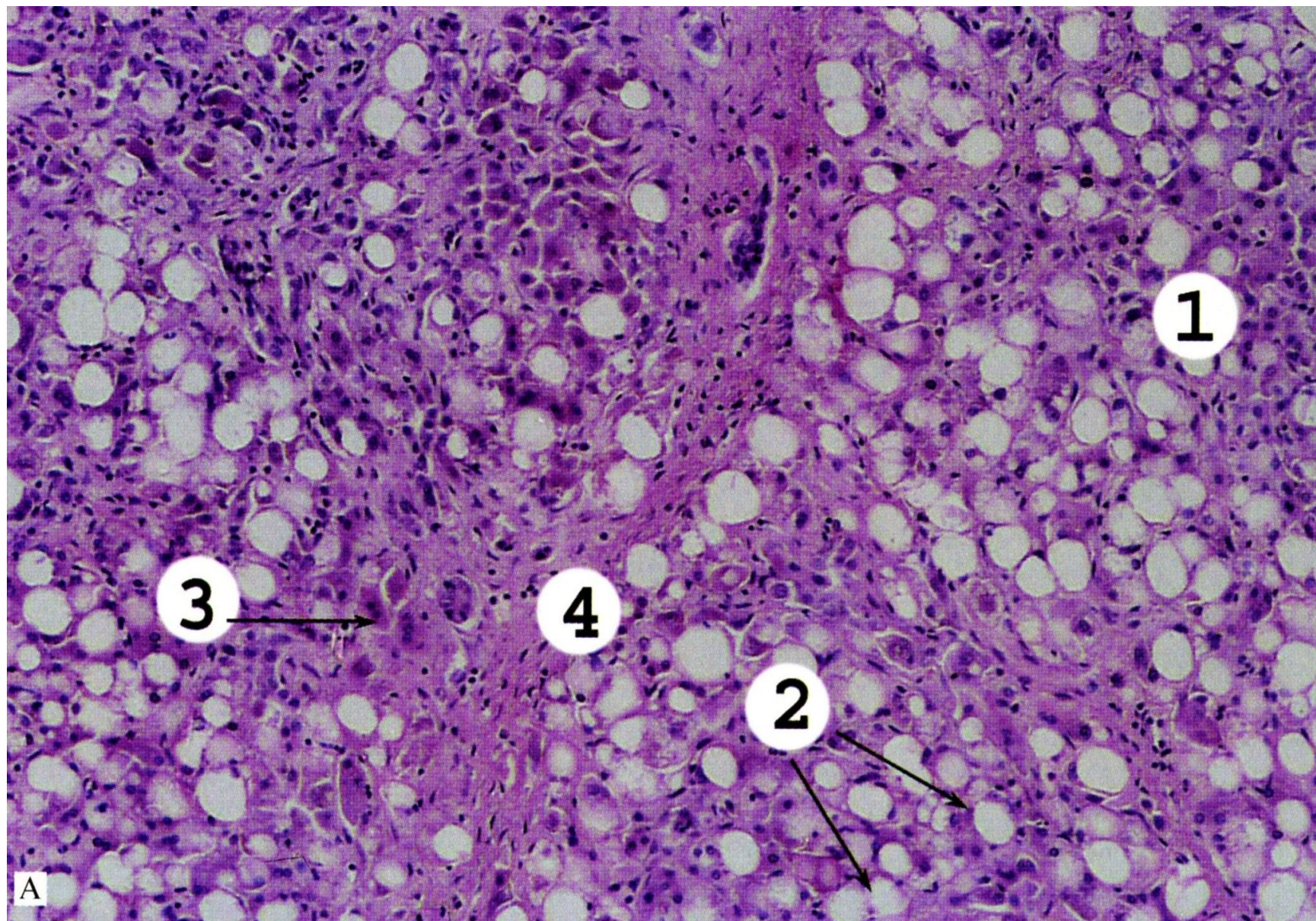

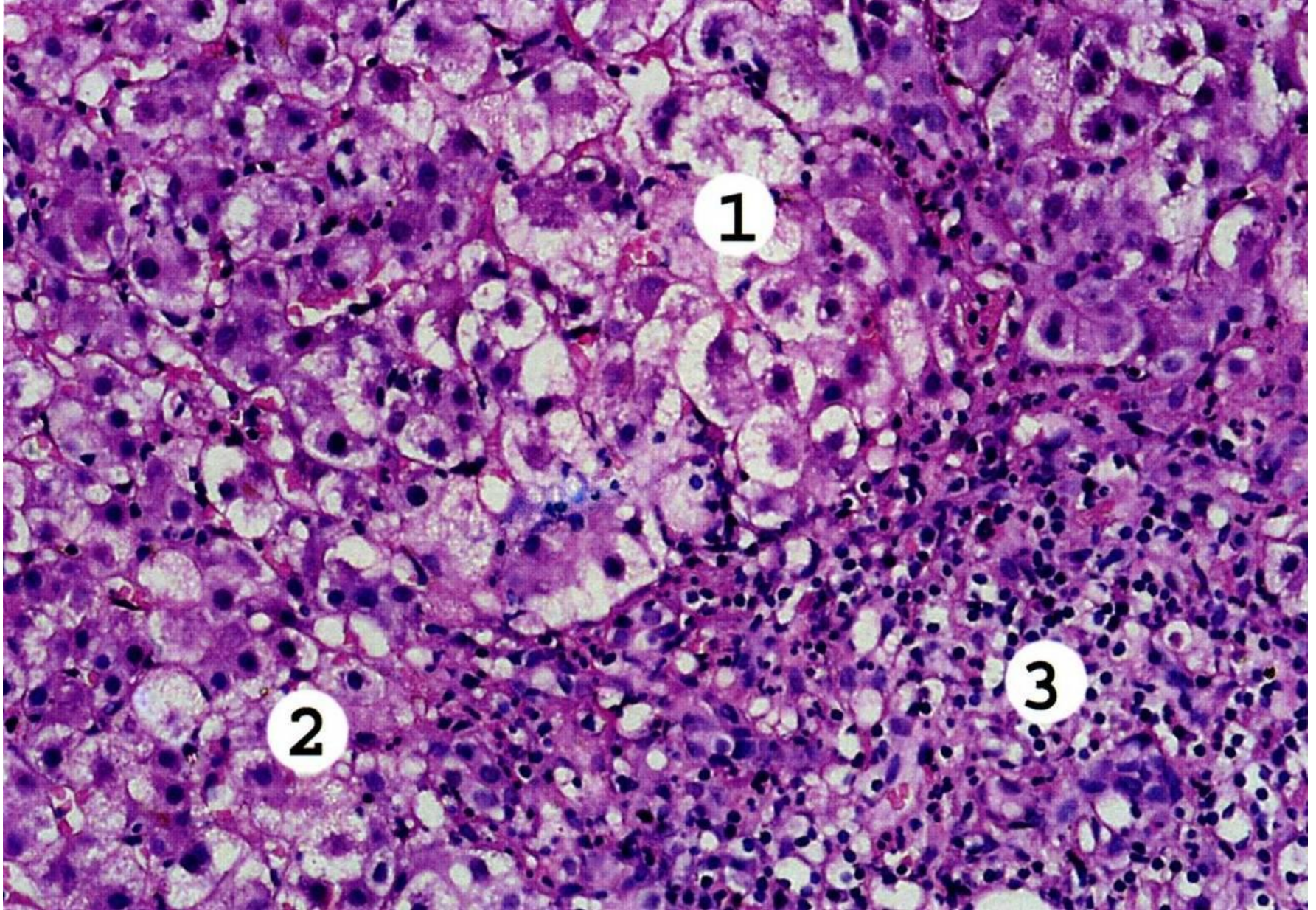

Печень при вирусном гепатите

(циклическая желтушная форма, стадия разгара заболевания). (Окр. г.+э.).



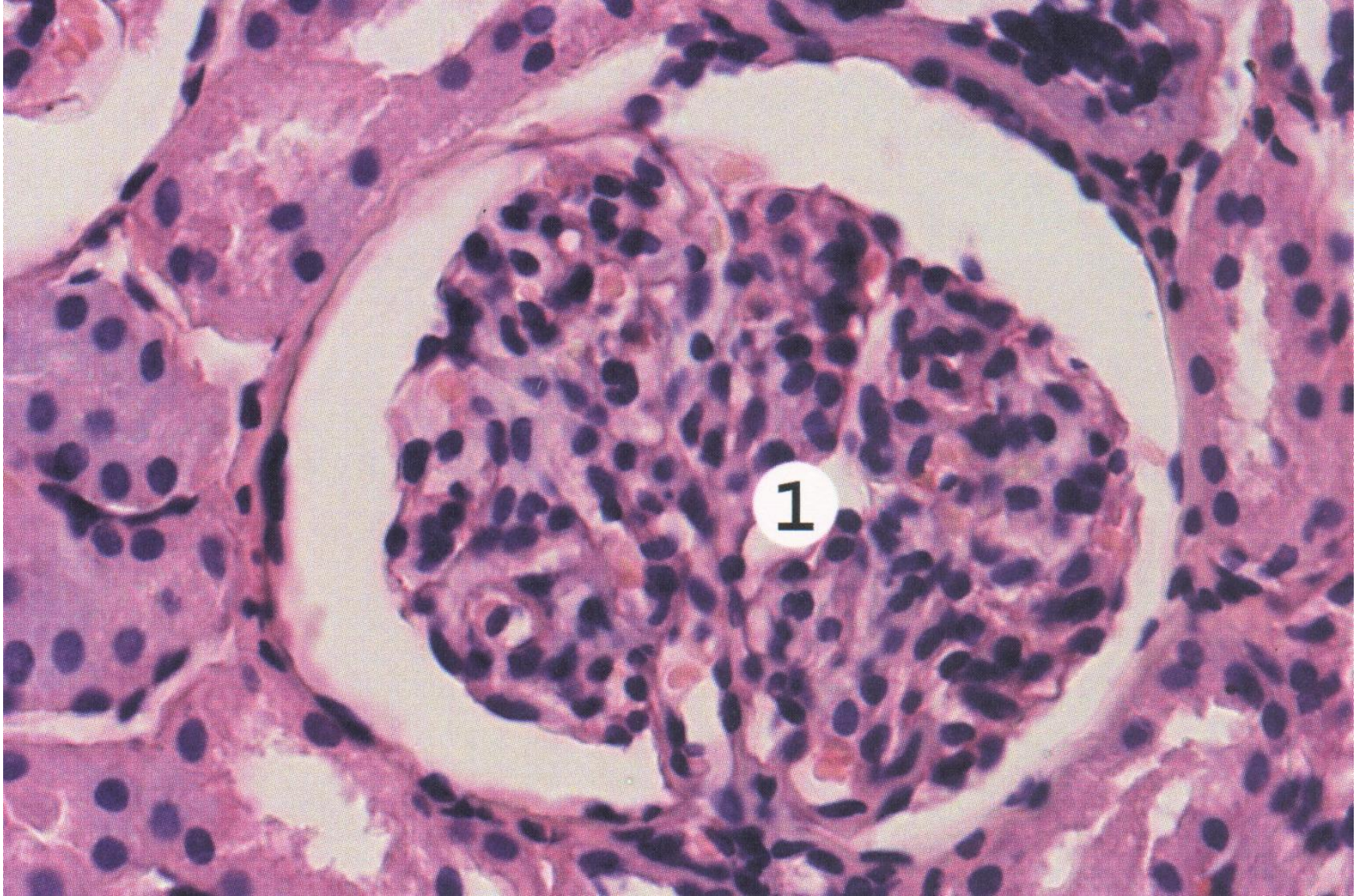

Интракапиллярный пролиферативный гломерулонефрит. Виден увеличенный многоклеточный почечный клубочек (1). Гиперклеточность связана с пролиферацией и набуханием эндотелиальных клеток, присутствием нейтрофилов в просвете сапиллярных петель, незначительной пролиферацией мезангиальных клеток.



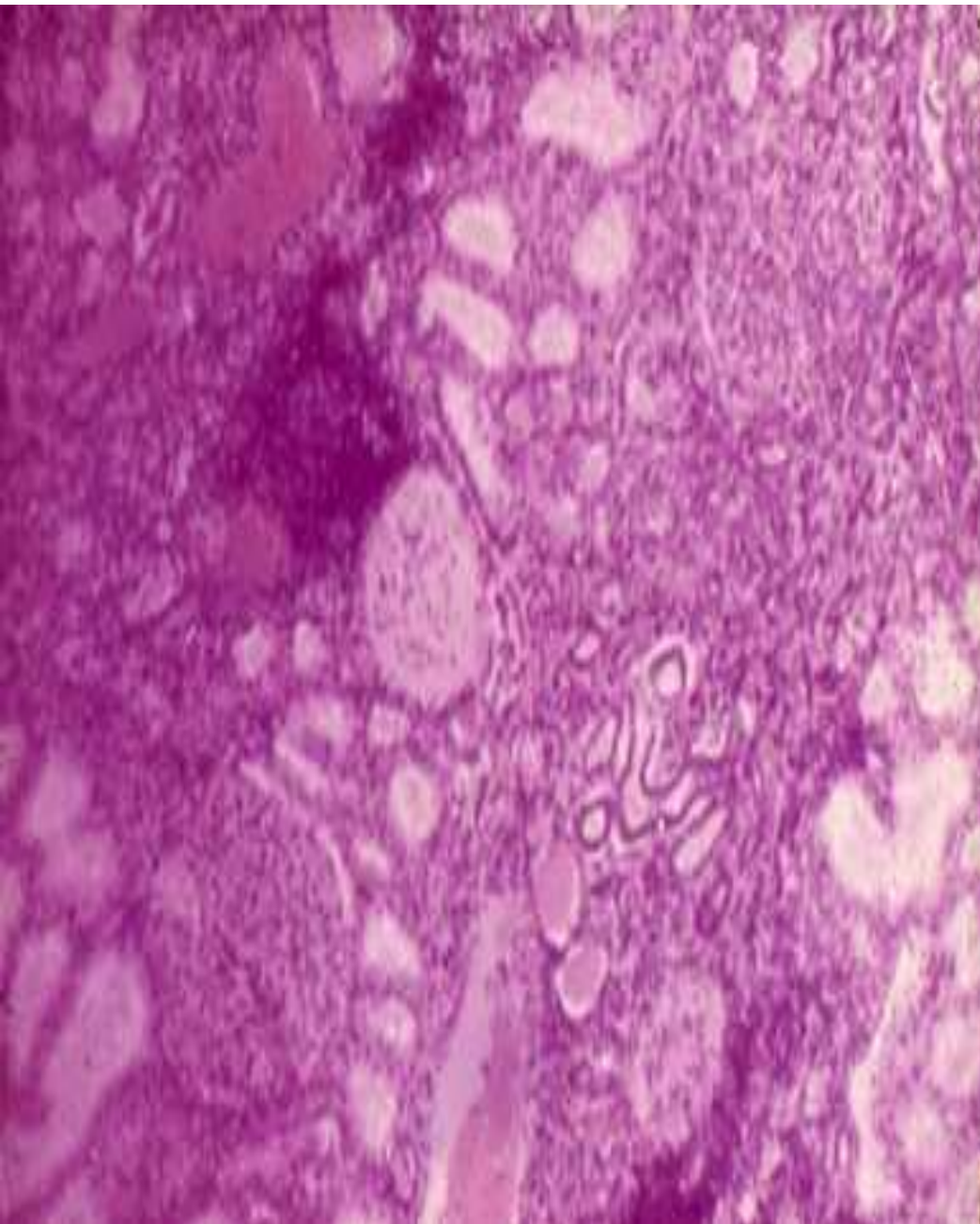

- **Хронический
гломерулонефрит
со сморщиванием
(окр. г.+э., М. ув.).**

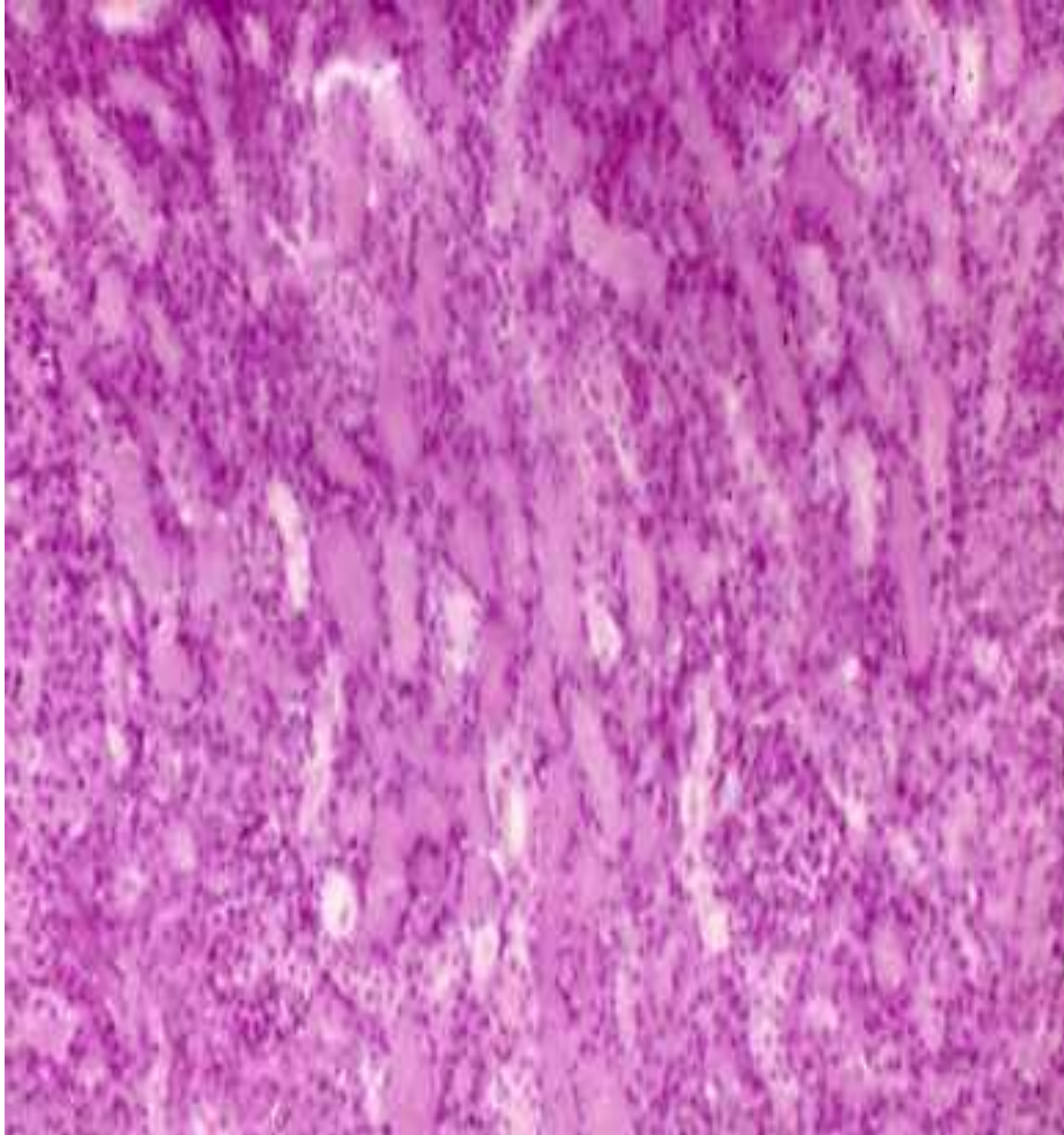

Некротический нефроз



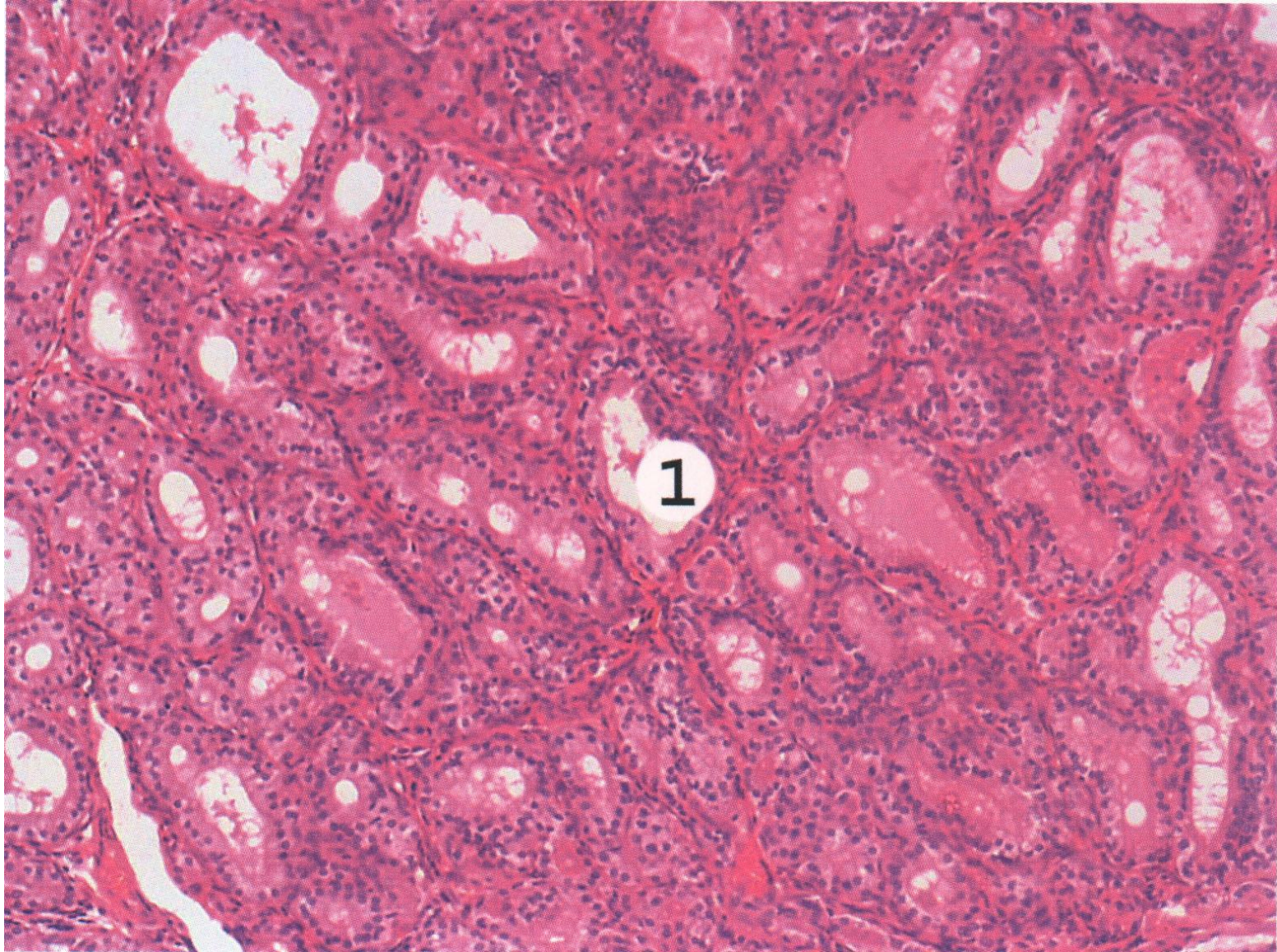

Диффузный токсический зоб. Фолликулы неправильной формы выстланы высоким гиперплазированным эпителием (1). Коллоид ярко-розовый, вакуолизирован, в строме местами виден лимфомакрофагальный инфильтрат.

Тиреоидит Хошимото

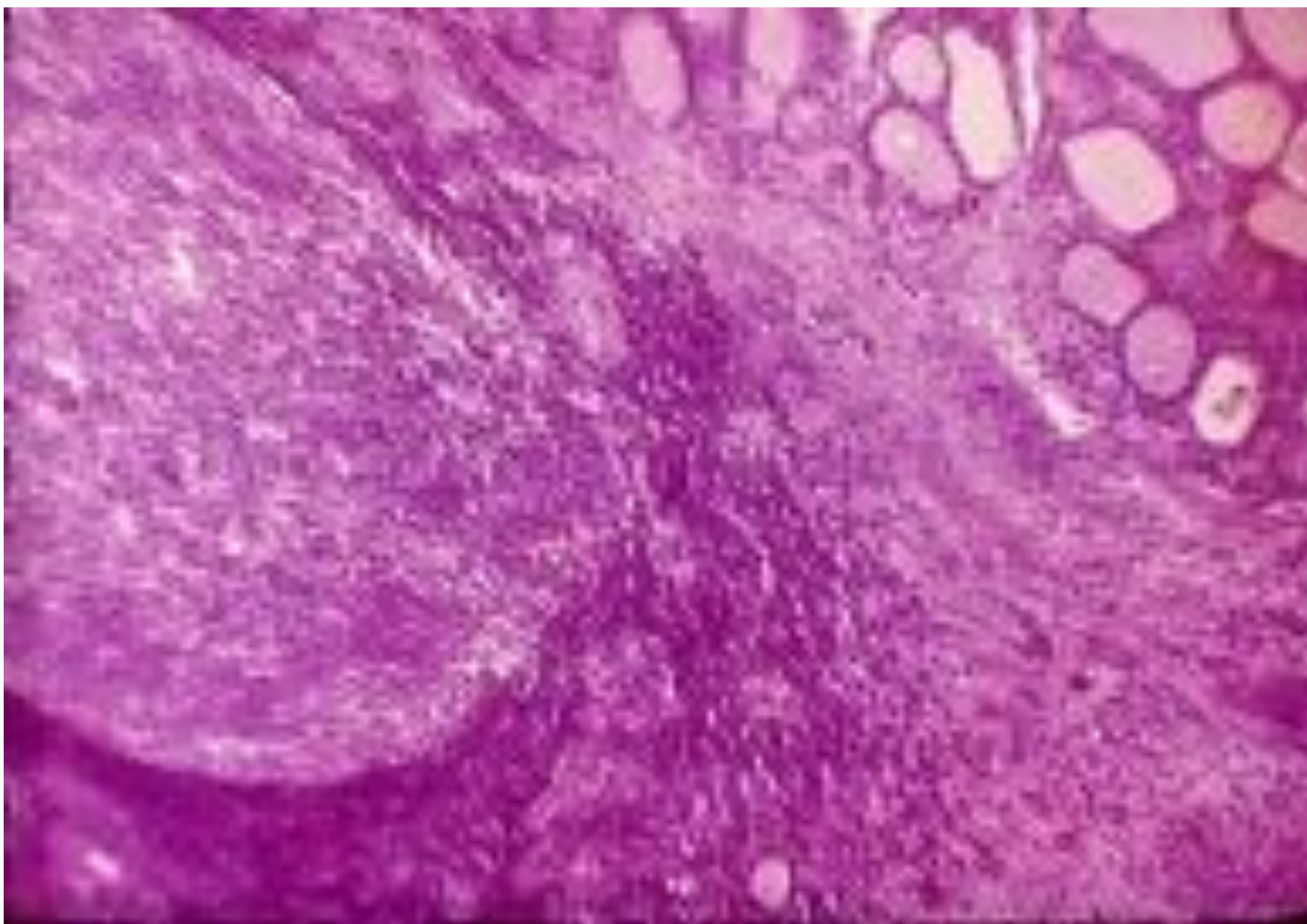

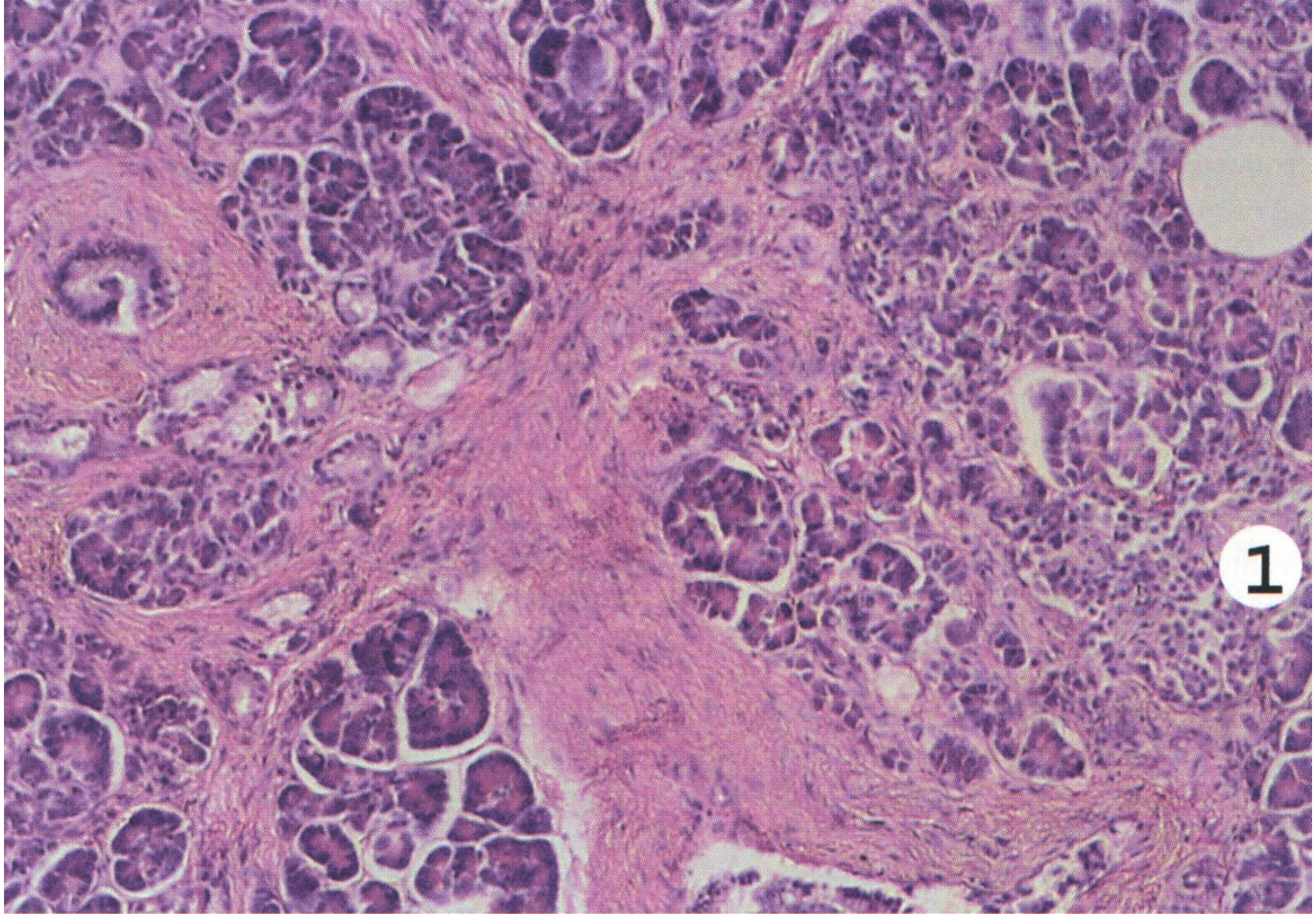

Поджелудочная железа при сахарном диабете.
Видны редкие мелкие островки Лангерганса с уменьшенным количеством дегранулированных (3-клеток (/)).



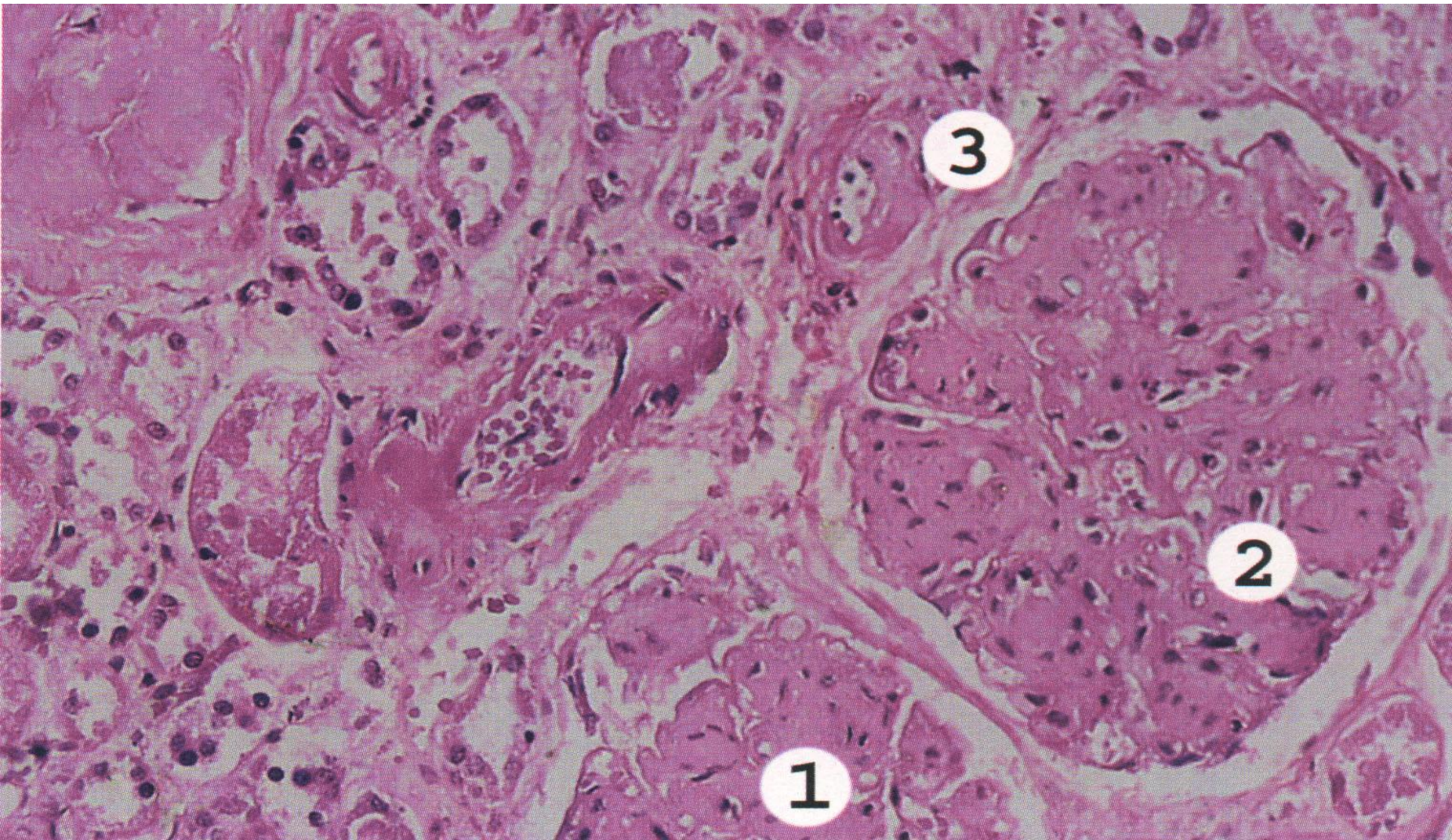

- **Диабетический гломерулосклероз (г.+э., М. ув.).**



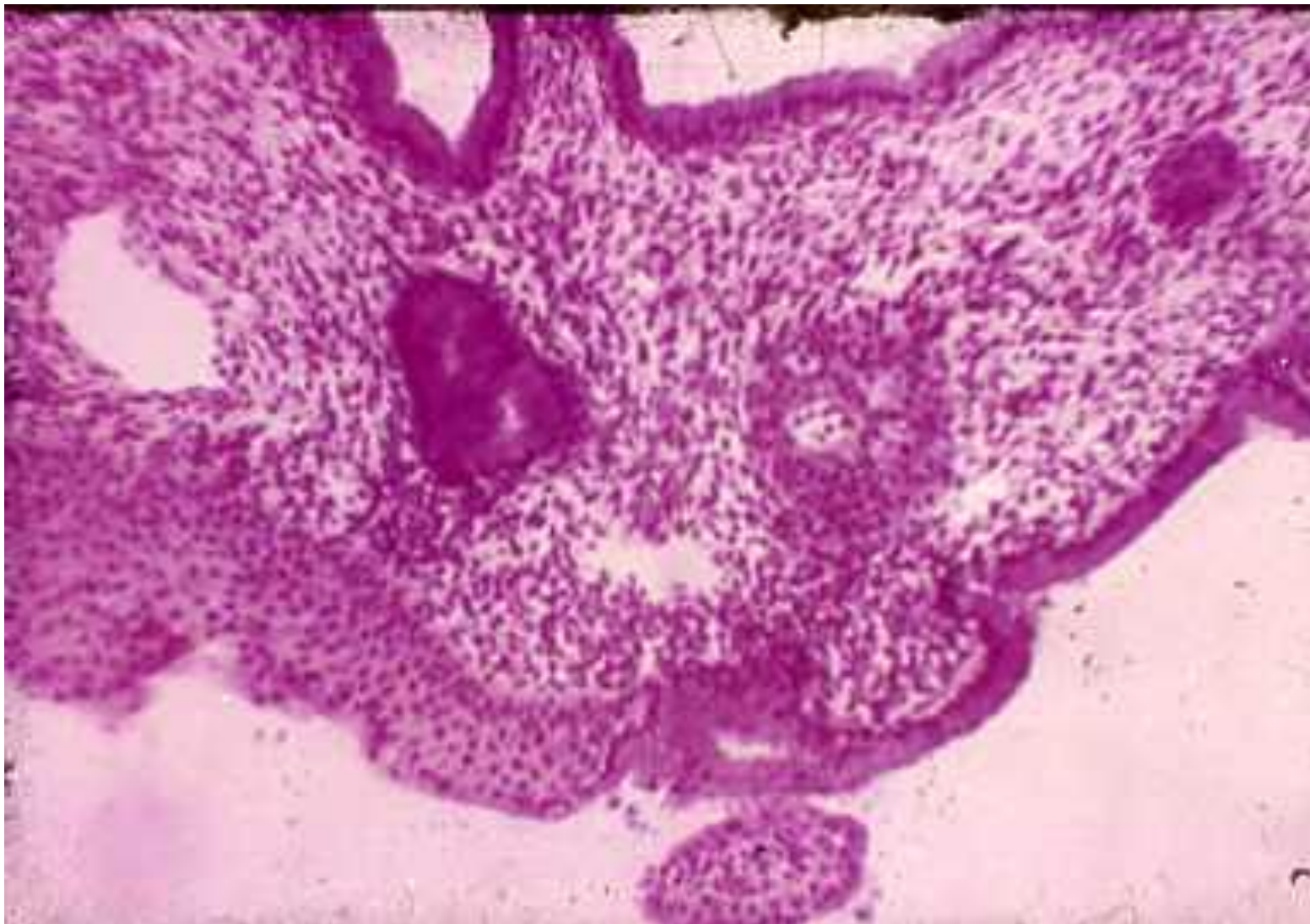

Псевдоэрозия шейки матки + рак in situ (окр. з.+э)

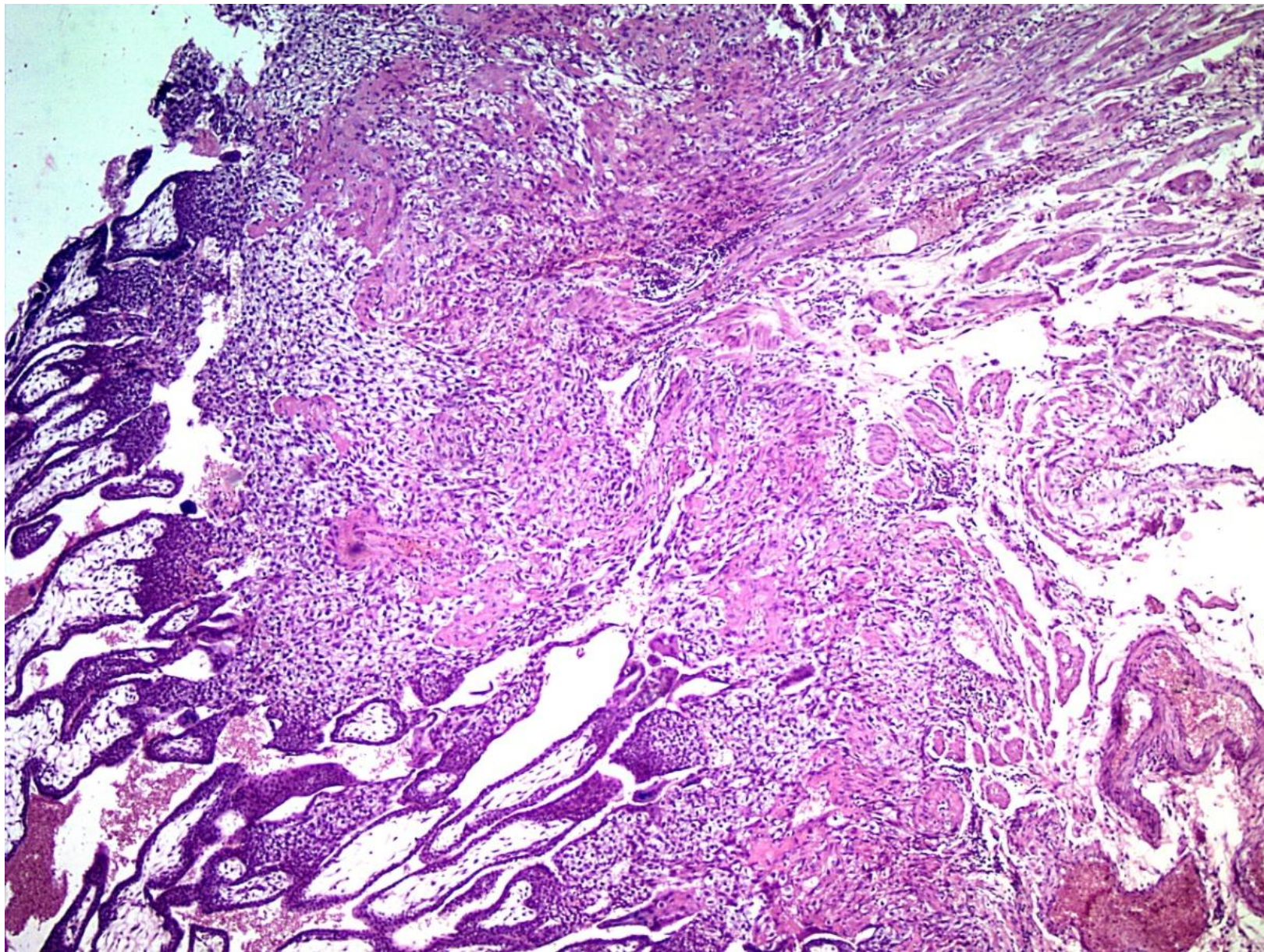

Трубная беременность (окр. г.+э)



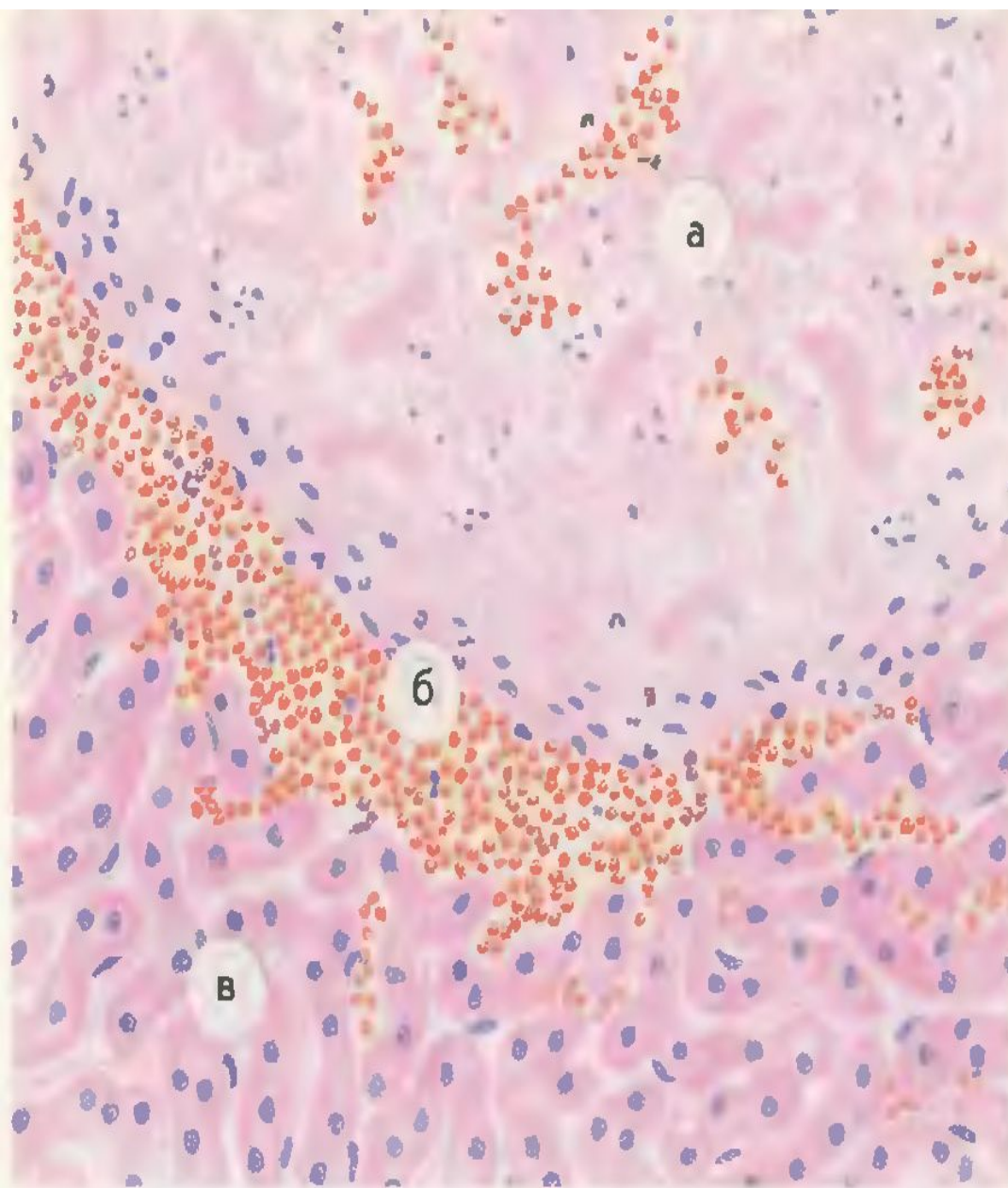

***Печень при эклампсии
(окр. г.+э., М. ув.).***

Геморрагическая пневмония при гриппе

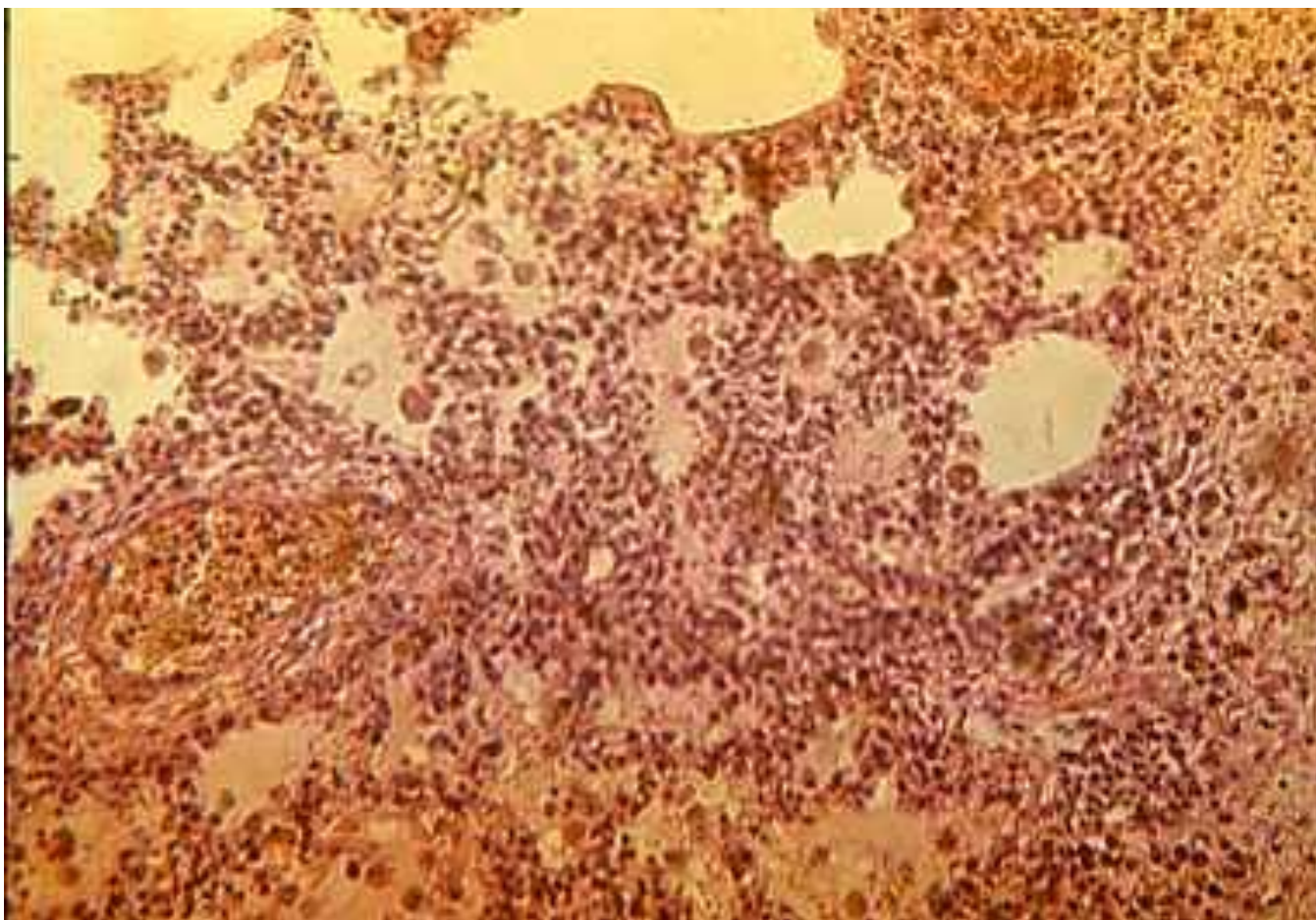

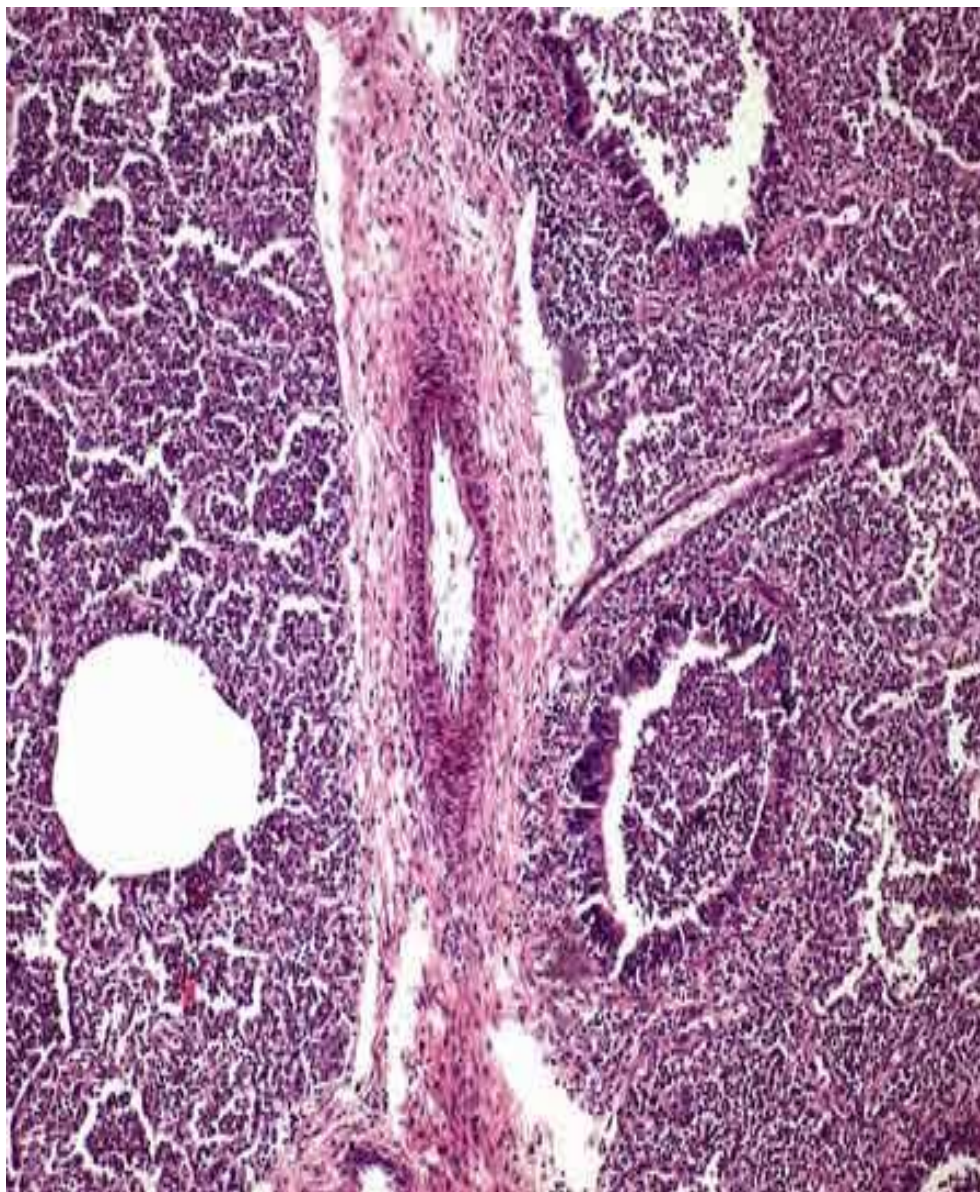

- ***Гнойная бронхопневмония (окр. г.+э., М. ув.).***

Гнойная бронхопневмония

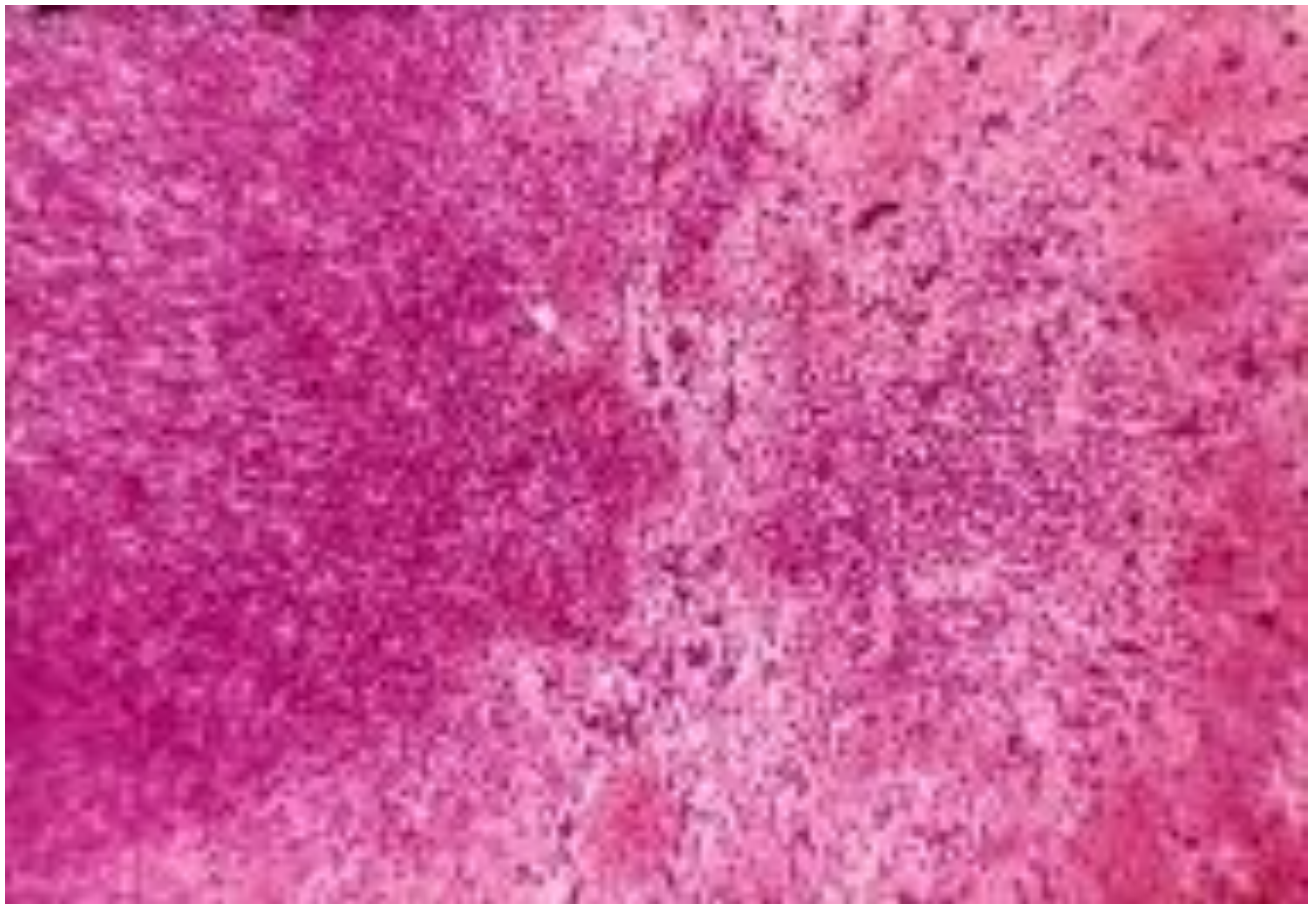

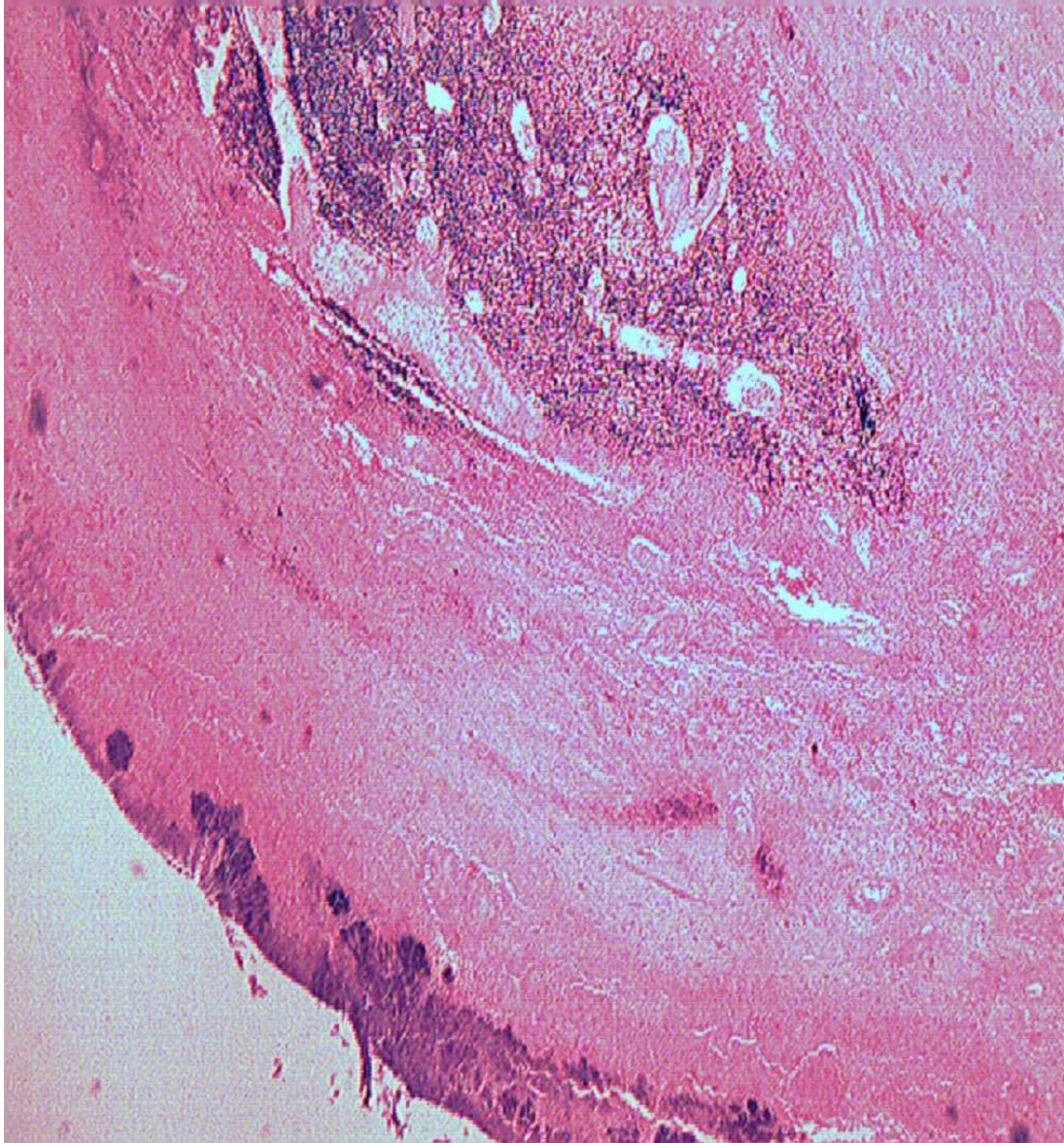

Некротическая ангина (Окр. г.-э., м. ув.).

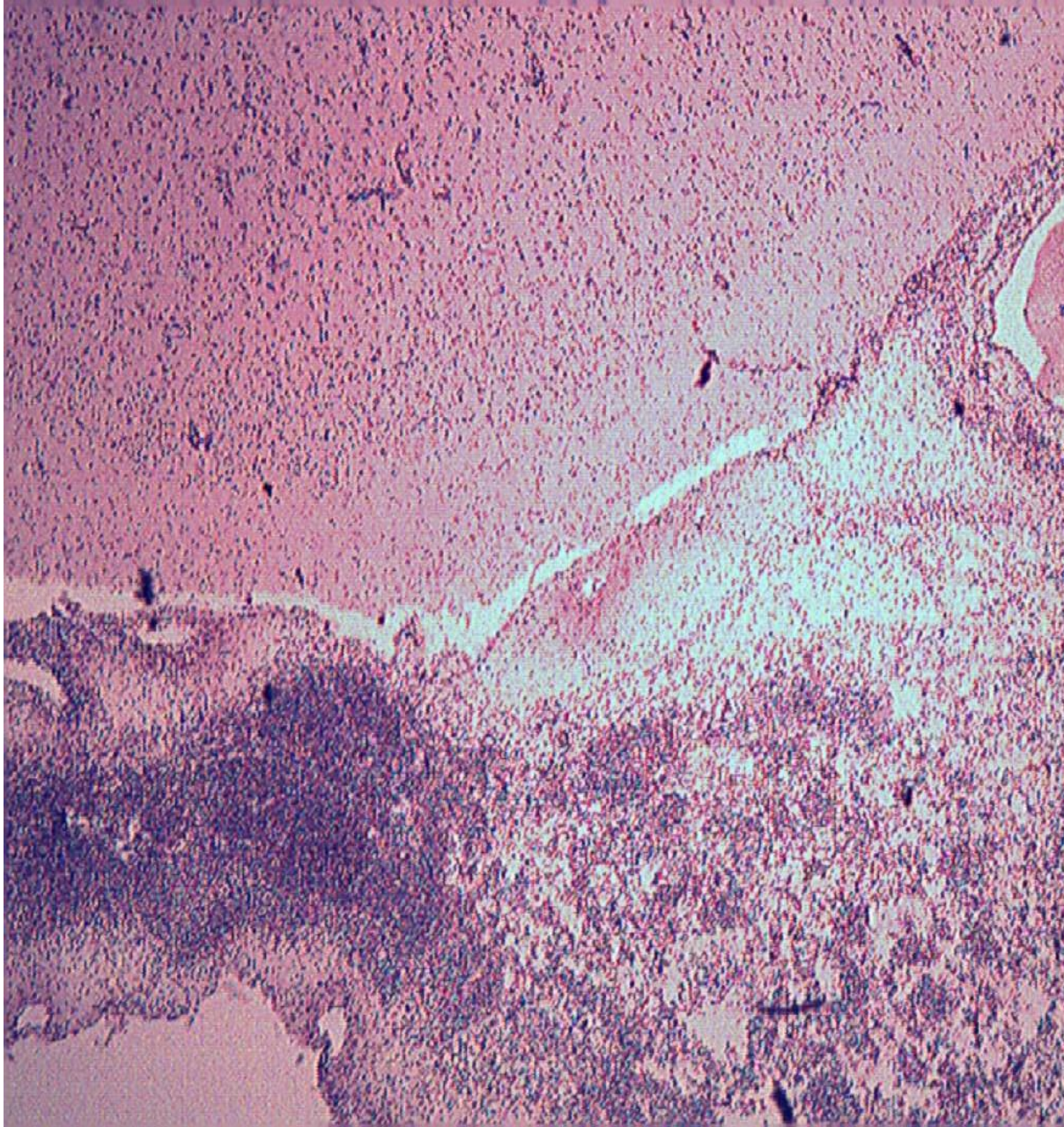

Гнойный лептоменингит (Окр. г.-э., м. ув.).

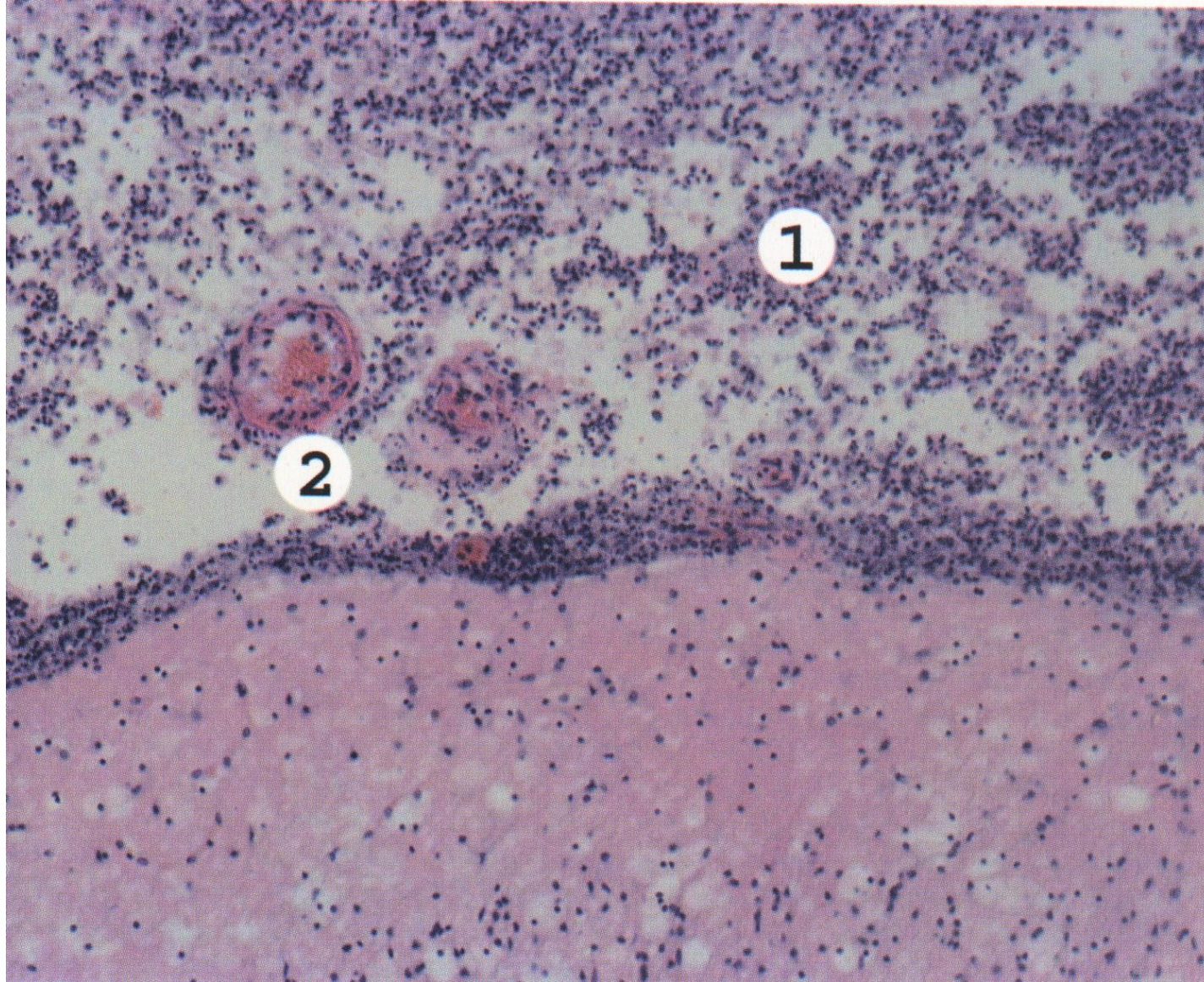

Гнойный лептоменингит.

Мягкие мозговые оболочки резко утолщены и диффузно инфильтрированы полиморфно-ядерными лейкоцитами (1). Сосуды оболочек и прилежащего к ним вещества мозга расширены, полнокровны (2). В веществе мозга выражен периваскулярный и перицеллюлярный отек.



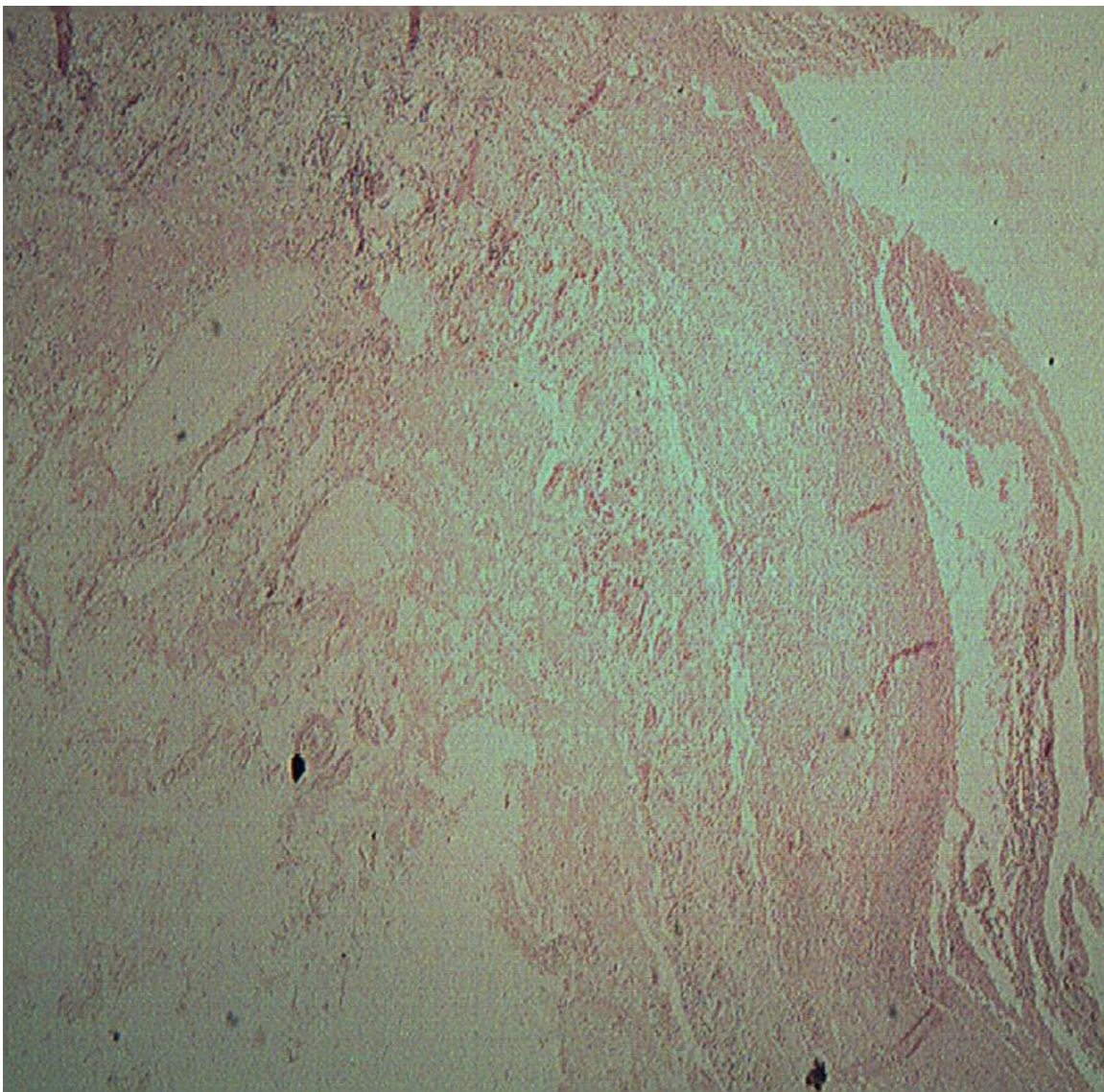

Дифтеритический фарингит (Окр. г.-э., м. ув.).

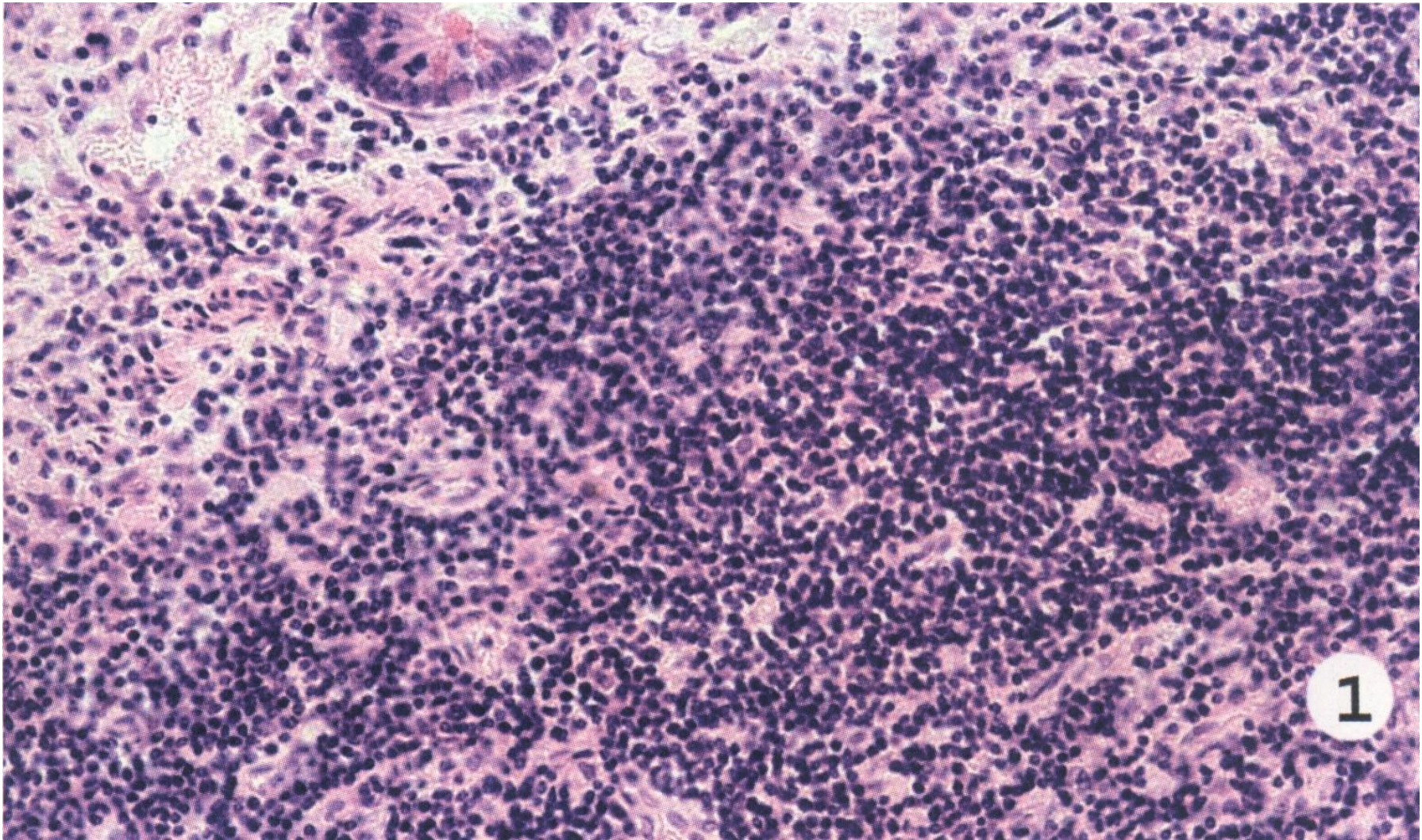

Мозговидное набухание групповых лимфоидных фолликулов тонкой кишки при брюшном тифе. Лимфоидная ткань фолликулов вытеснена крупными клетками со светлой цитоплазмой (макрофаги — брюшнотифозные клетки), которые формируют гранулемы (брюшнотифозные гранулемы).

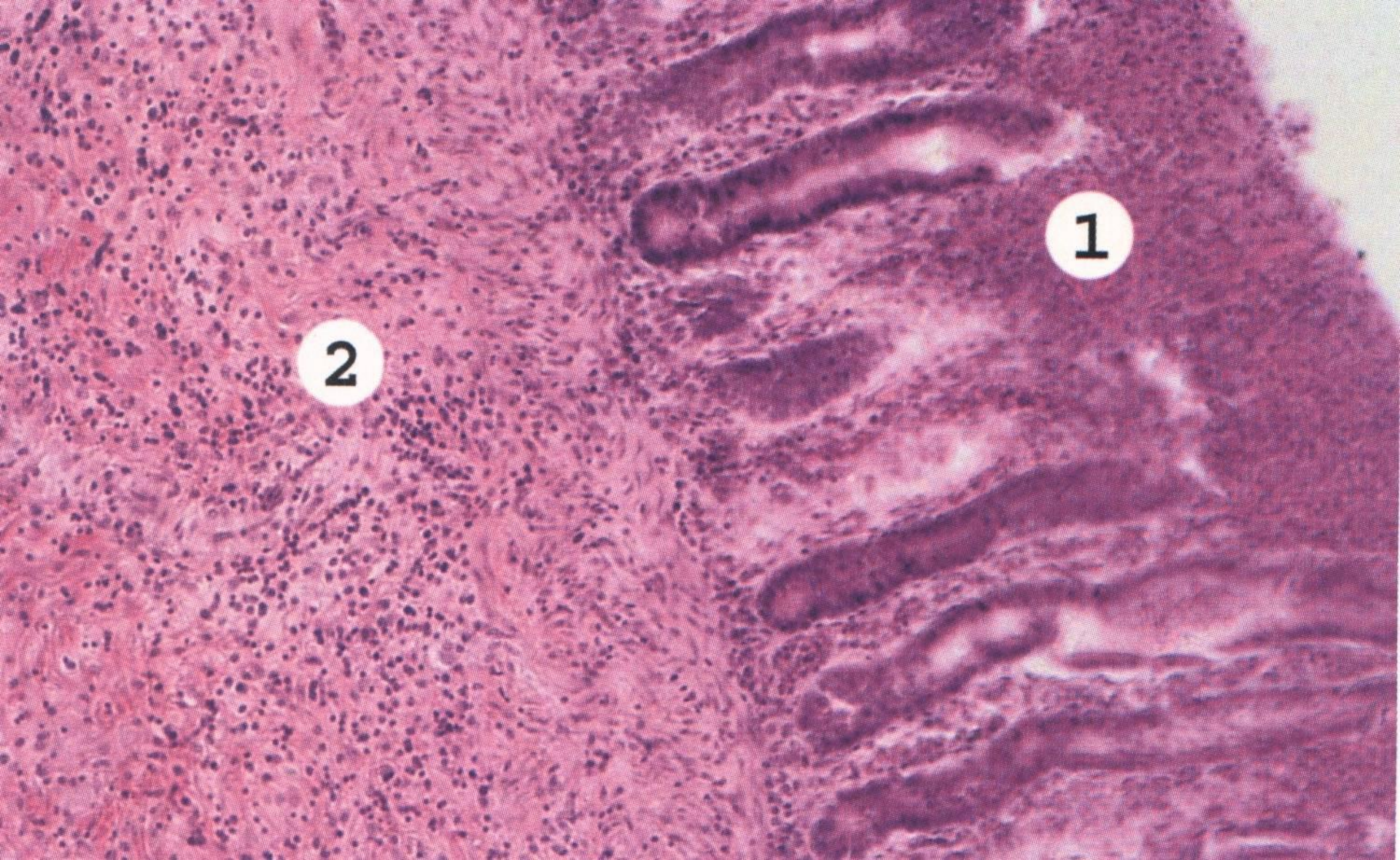

Фибринозный колит при дизентерии.

Слизистая оболочка толстой кишки некротизирована, пронизана нейтрофилами и фибрином (1). В подслизистом слое — отек, полнокровие, кровоизлияния, выраженная лейкоцитарная инфильтрация (2).

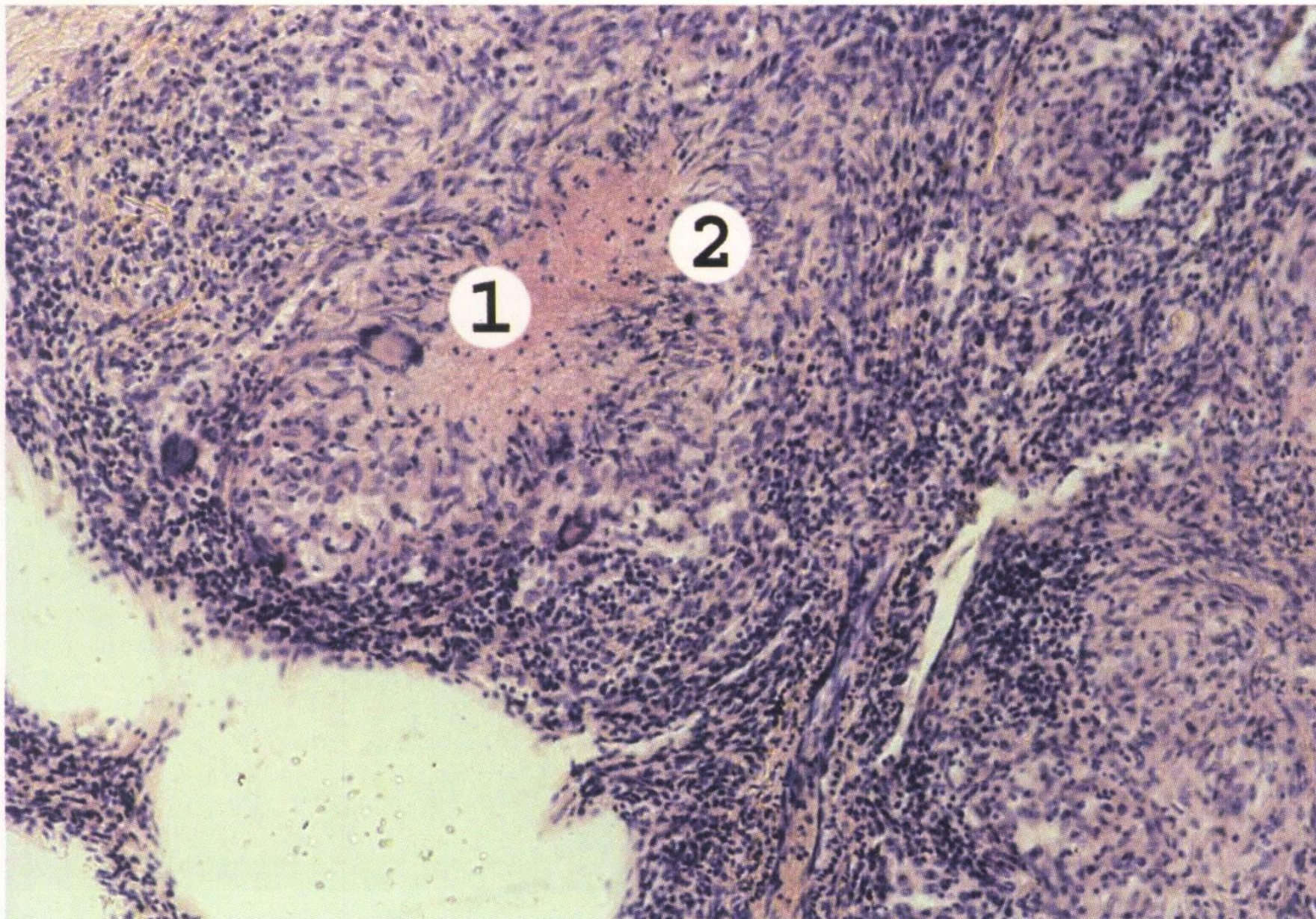

Миллиарный туберкулез (окр. гематоксилин-эозин).

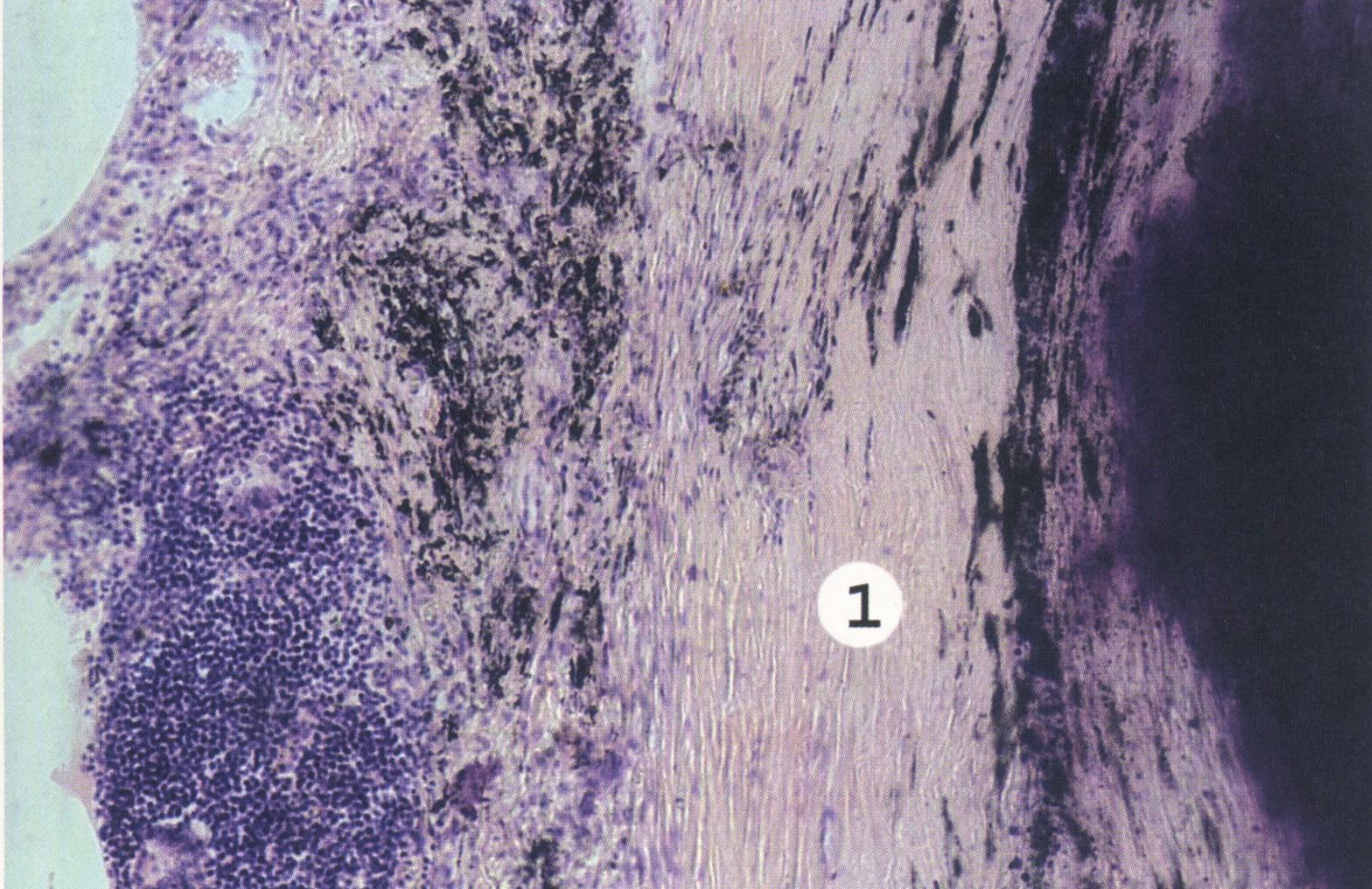

- Первичный туберкулезный легочный аффект в стадии заживления. Гиалиноз, петрификация и инкапсуляция фокуса казеозного некроза. Толстая фиброзная капсула (1).

*Туберкулезный лимфаденит.
(Окр. г.+э., М. ув.)*



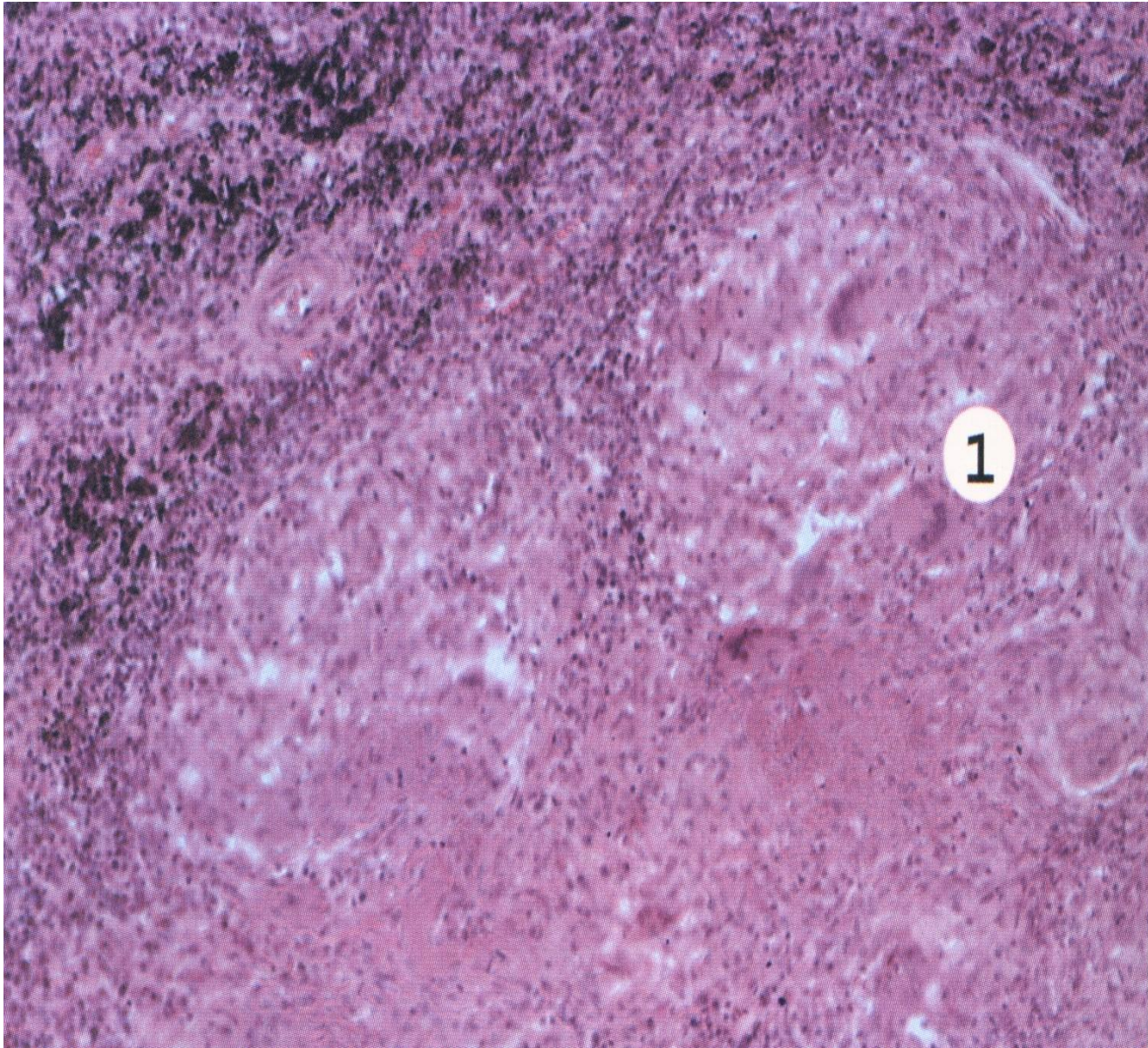

*Стенка хронической туберкулезной каверны.
(Окр. г.+э., М. ув).*



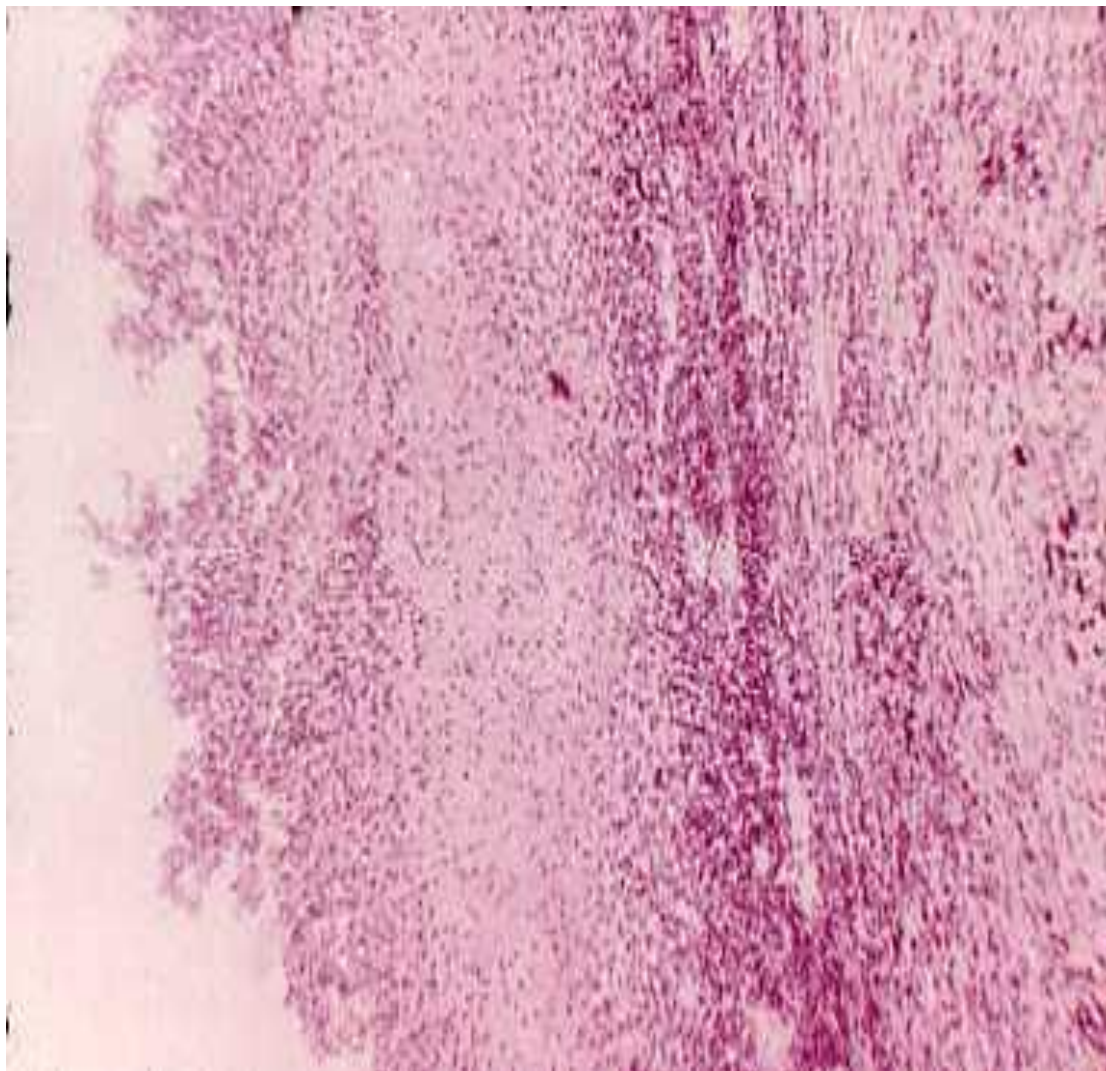

*Казеозная пневмония
(окр. г+э., М ув.)*

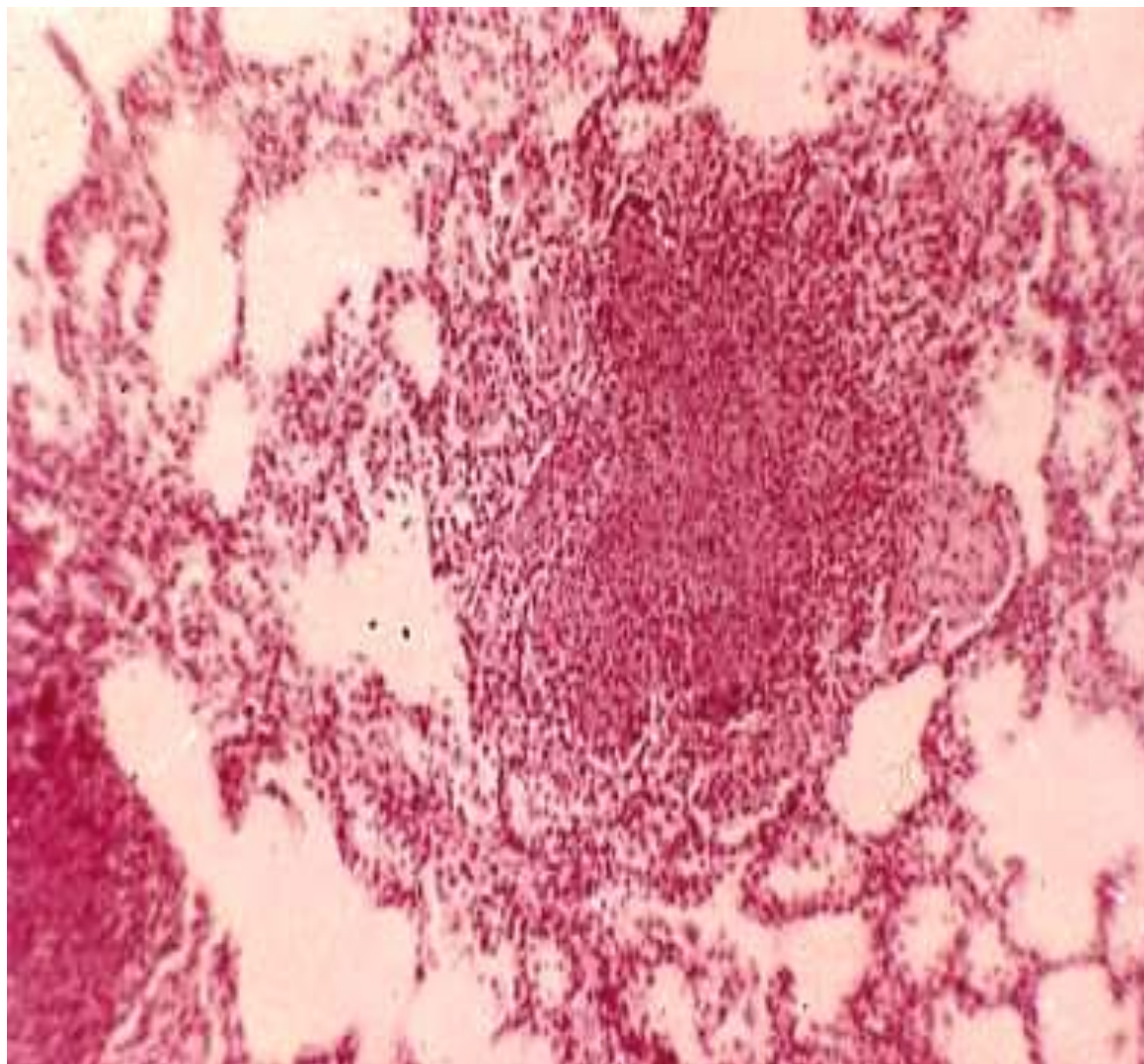

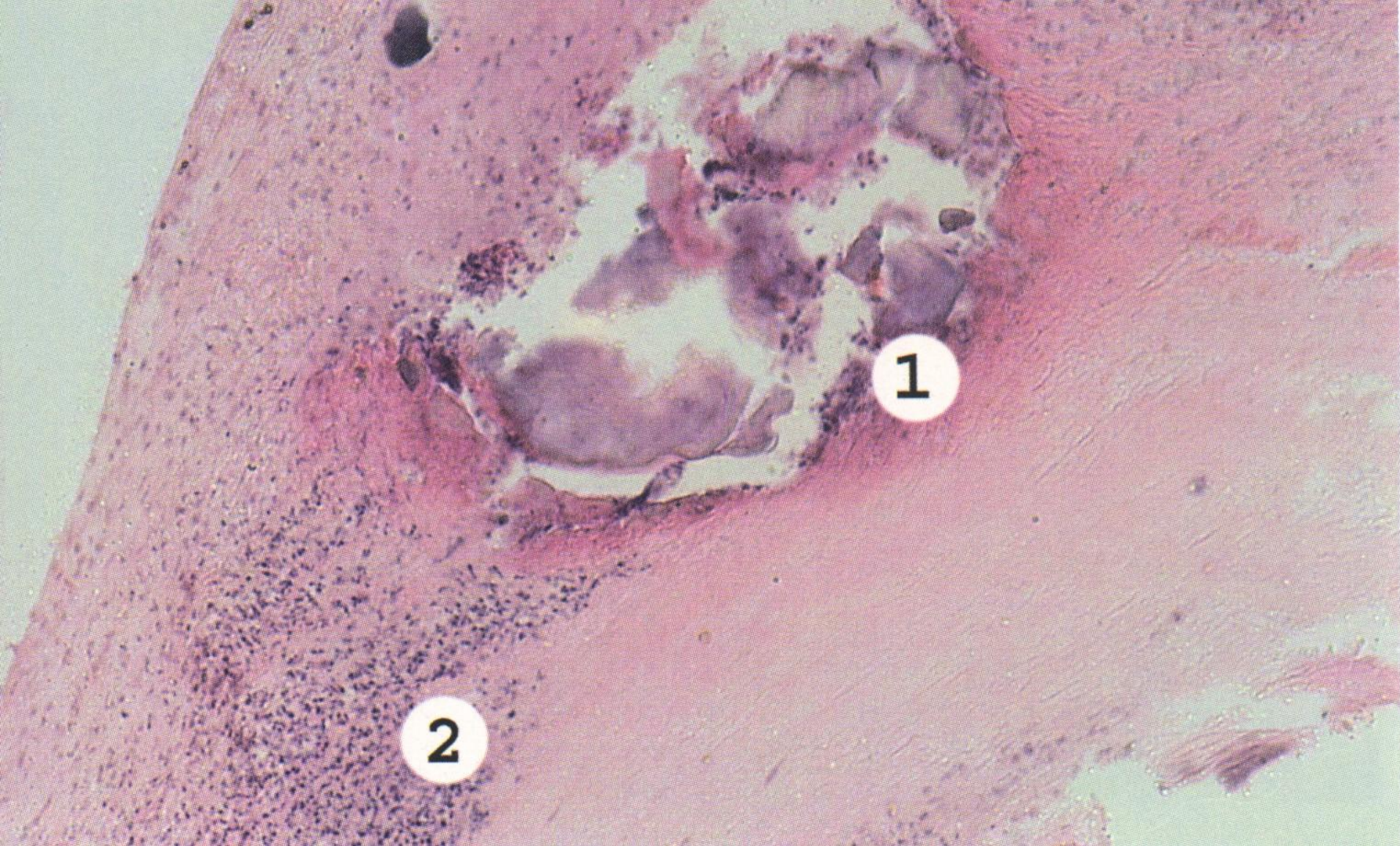

Острый септический полипозно-язвенный эндокардит. Створка клапана некротизирована и изъязвлена. В участках изъязвления имеются тромботические наложения с колониями микробов (1). В основании клапана — диффузная инфильтрация полиморфно-ядерными лейкоцитами (2).

Очаговый гнойный миокардит. (Окр. г.+э., М. ув).





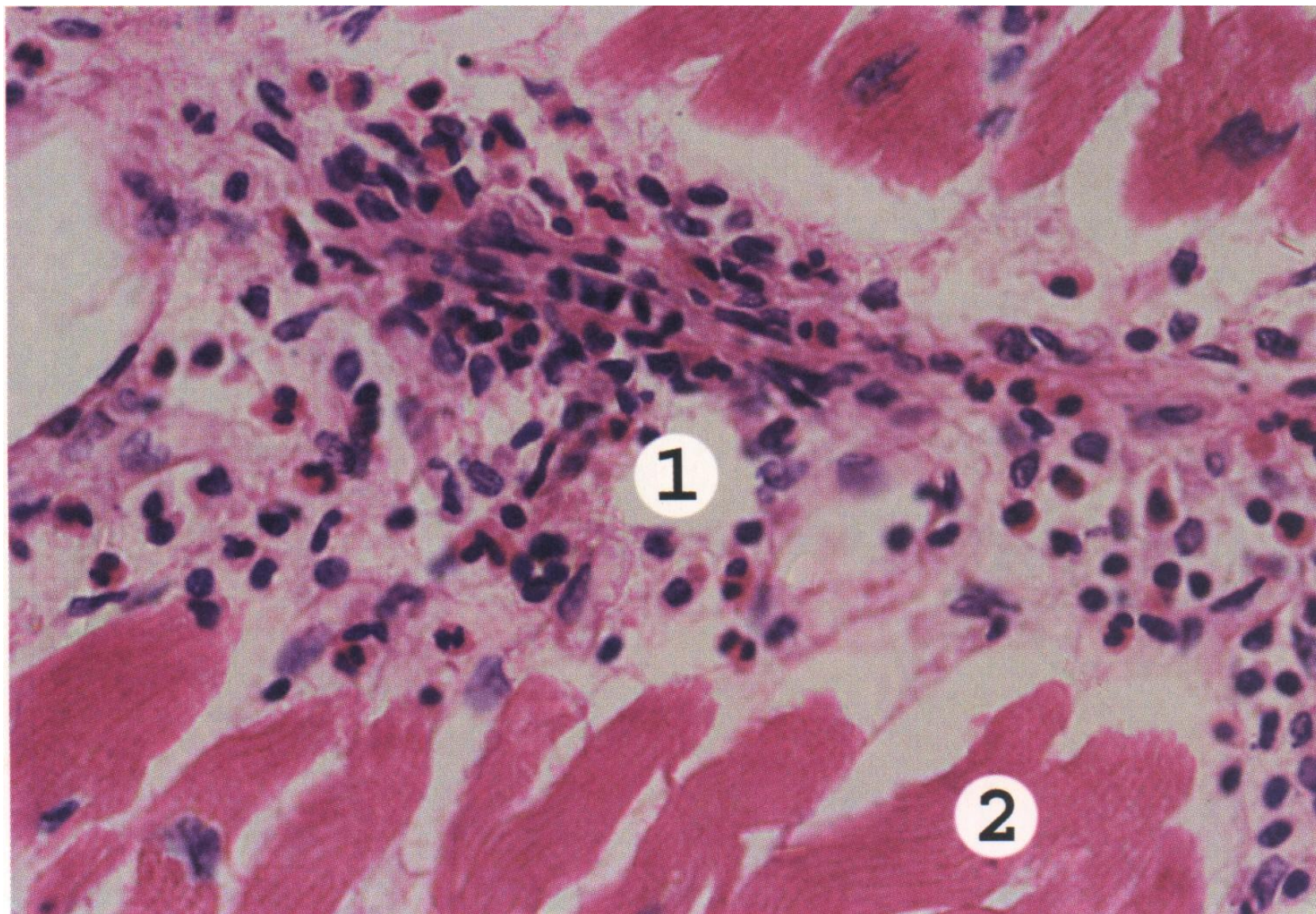

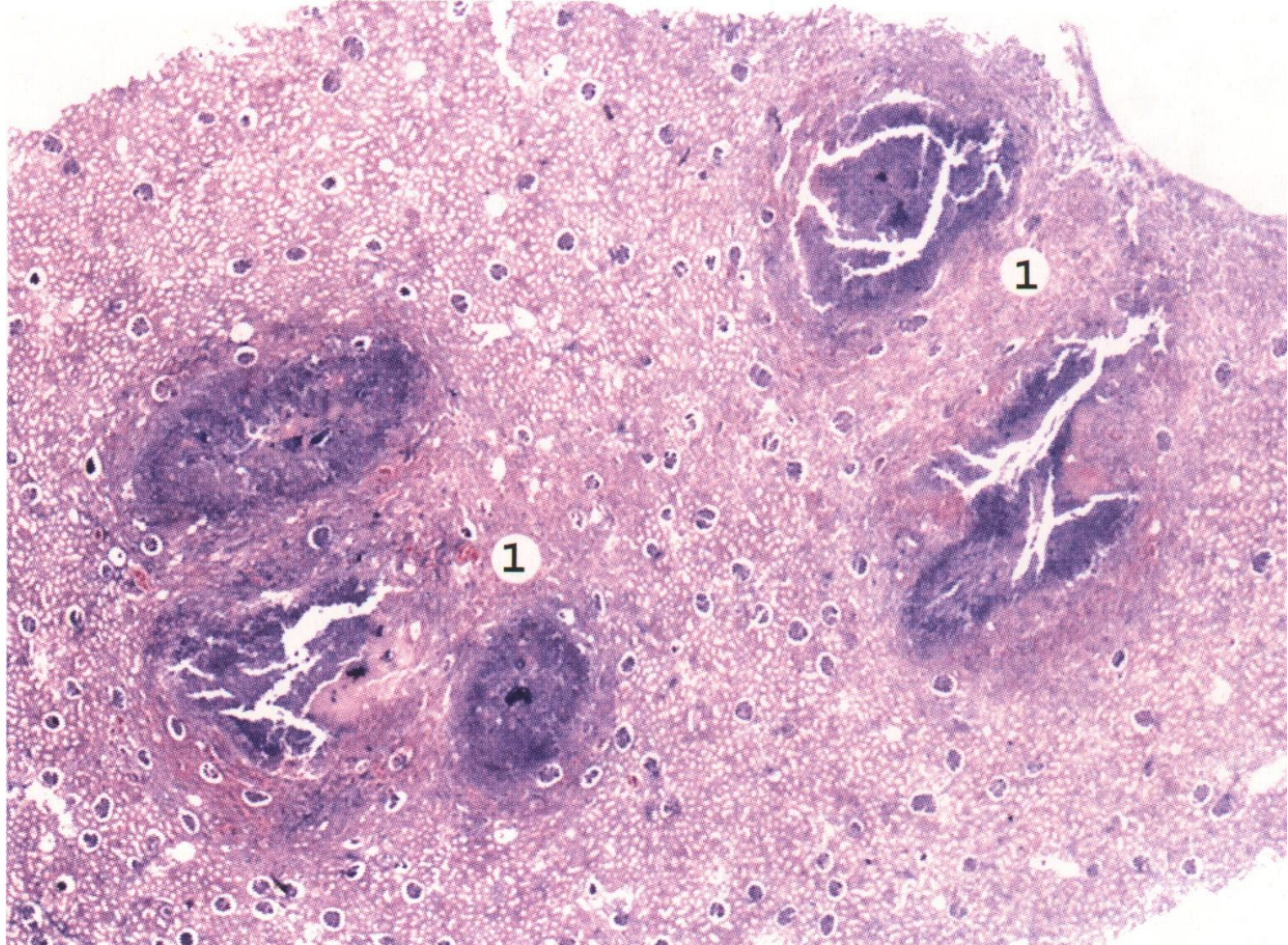

Эмболический гнойный нефрит. При исследовании под лупой в корковом и мозговом веществе видны множественные очаги гнойного воспаления (абсцессы) (1). Ткань почки в очагах в состоянии гнойного расплавления, в их центре — мелкие сосуды, просветы которых обтурированы микробными эмболами.