Скелет конечностей



Скелет верхней конечности



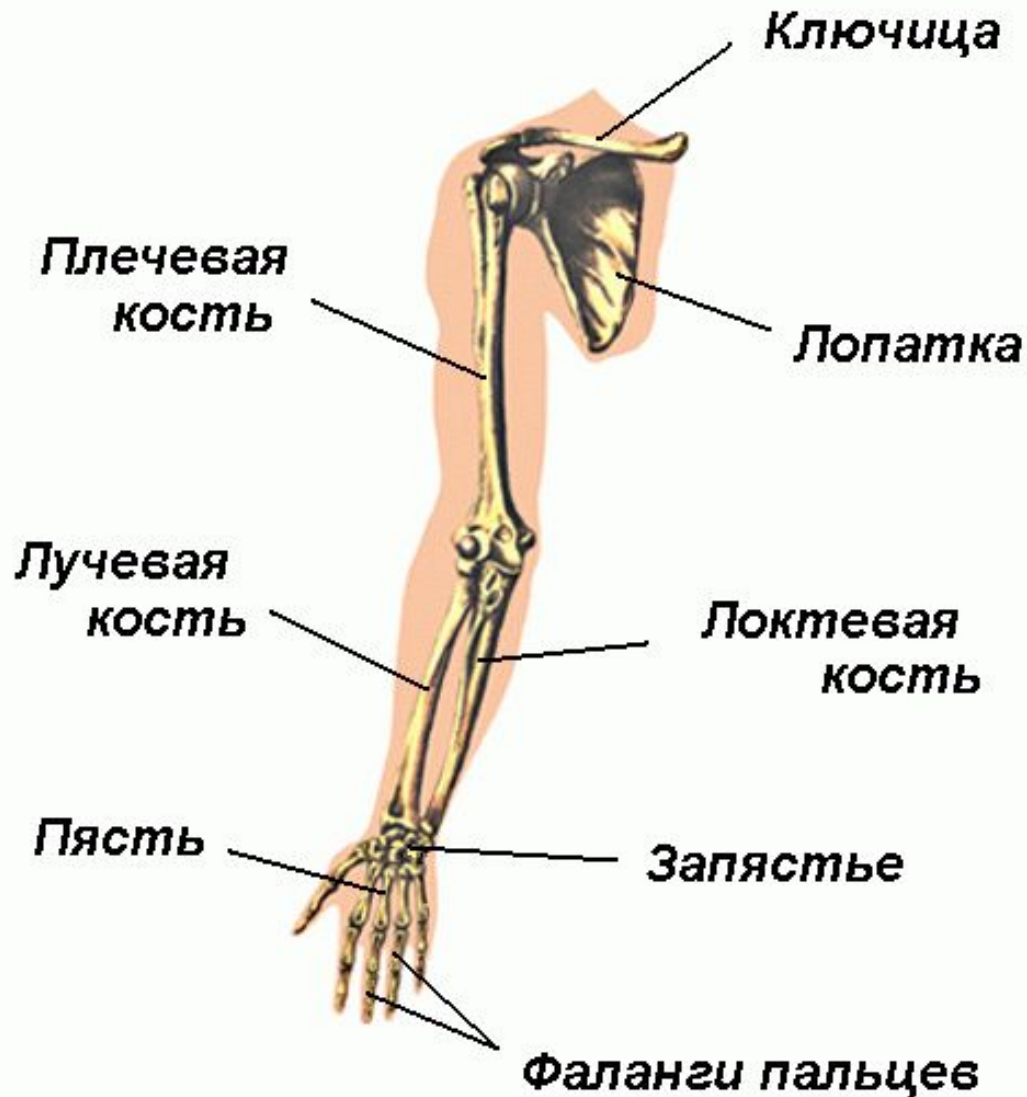

- Кости плечевого пояса
- Кости свободной конечности

Плечевой пояс

Акромиальный
конец

Ключица

Грудинный
конец

Клювовидный
отросток

Акромиальный
отросток

Латеральный угол
с суставной ямкой

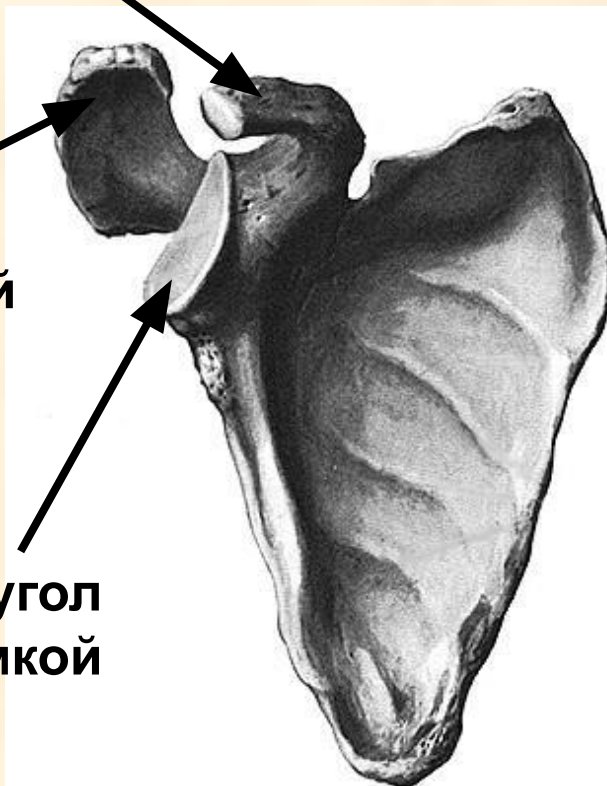

Ость

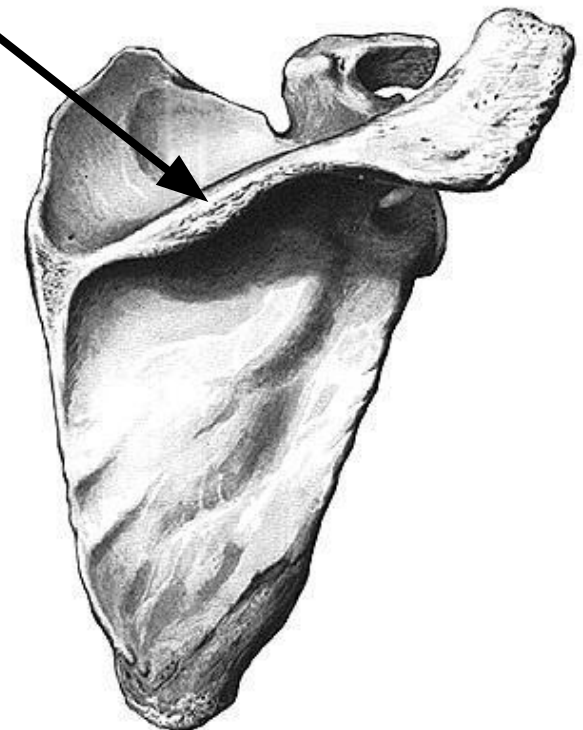

Лопатка (реберная и дорсальная поверхности)

Кости свободной верхней конечности



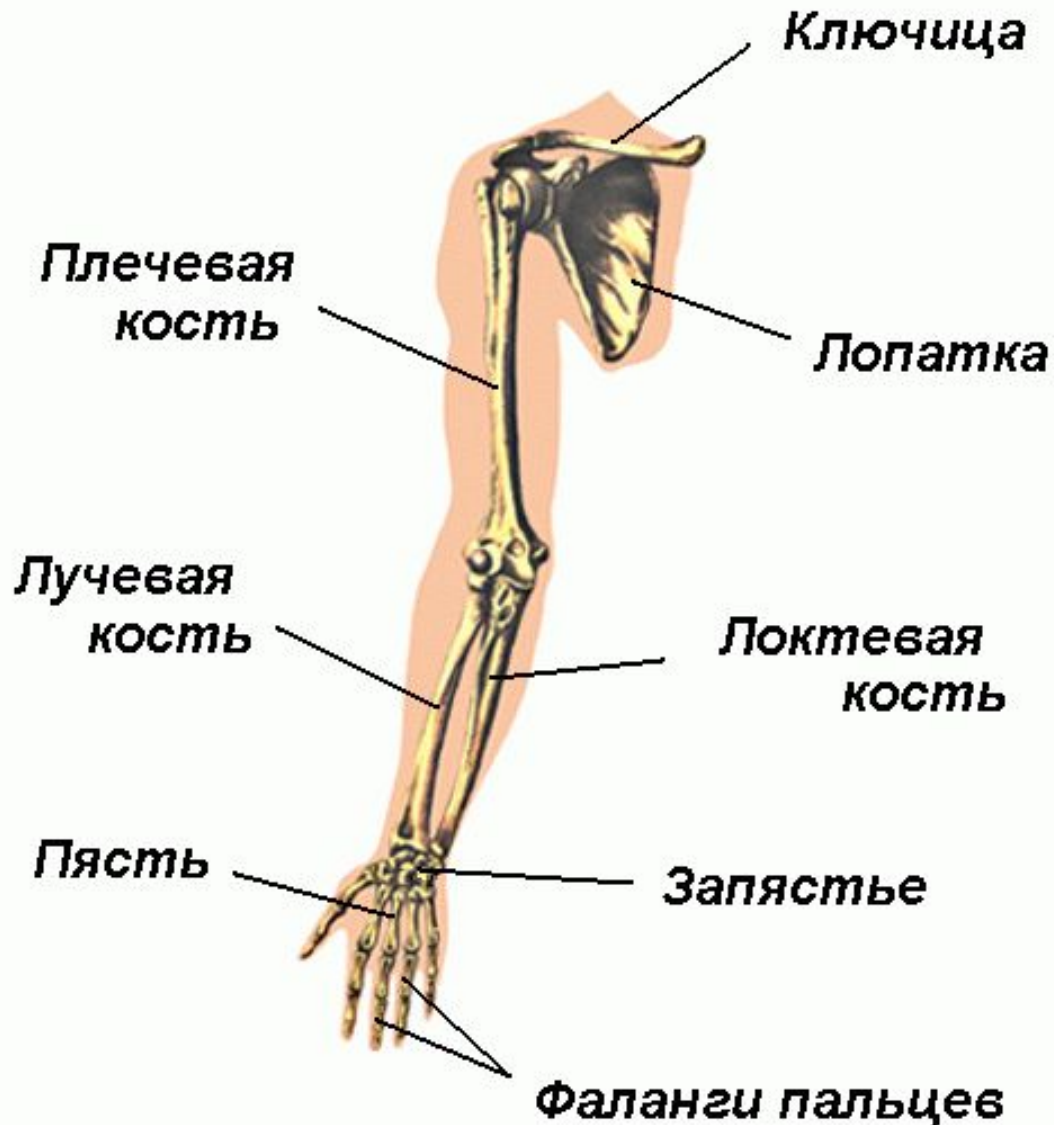

Плечевая кость



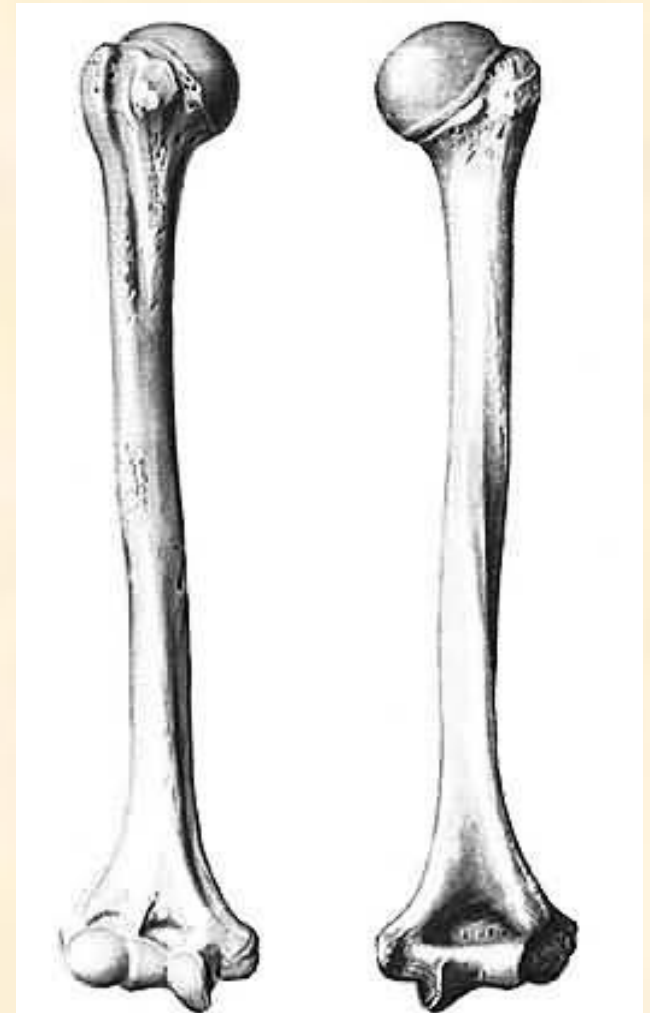

Кости предплечья

Локтевая

Лучевая



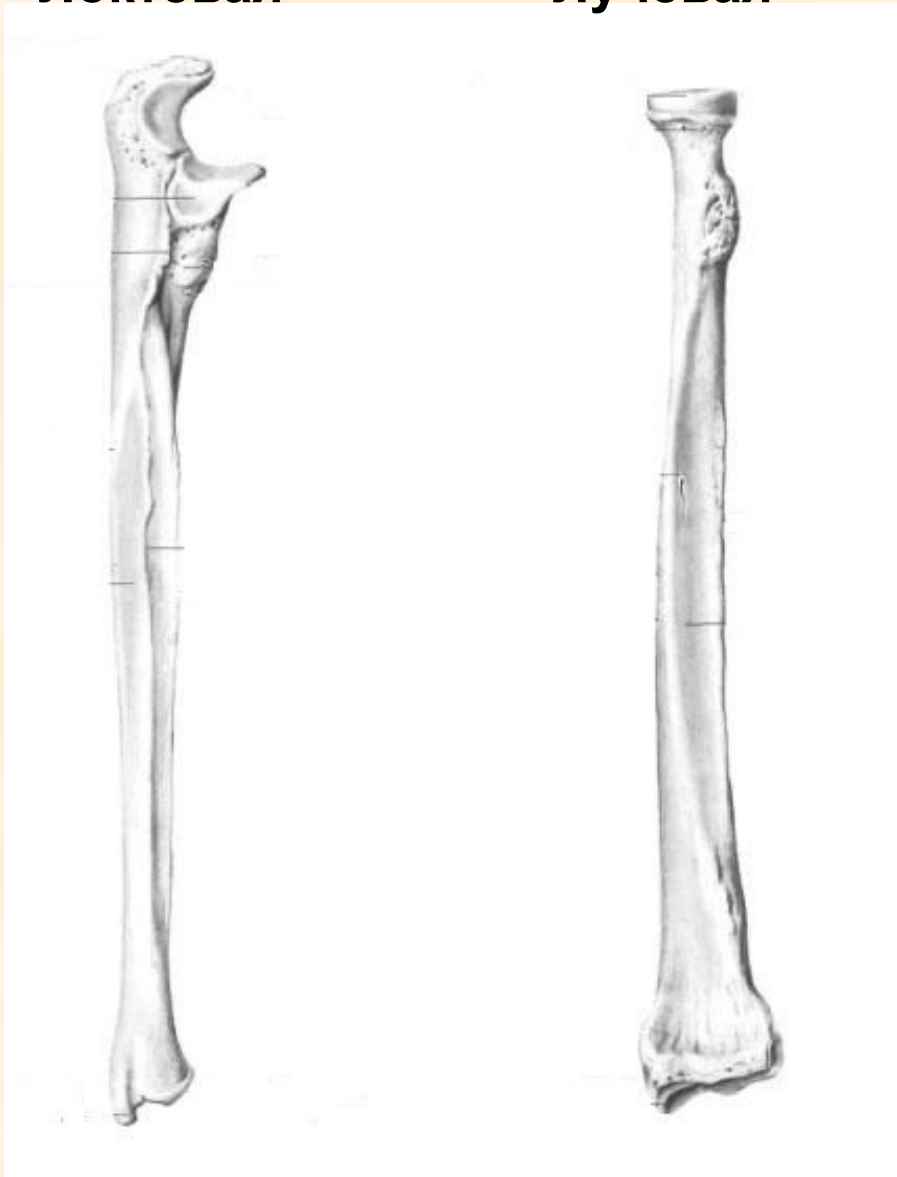

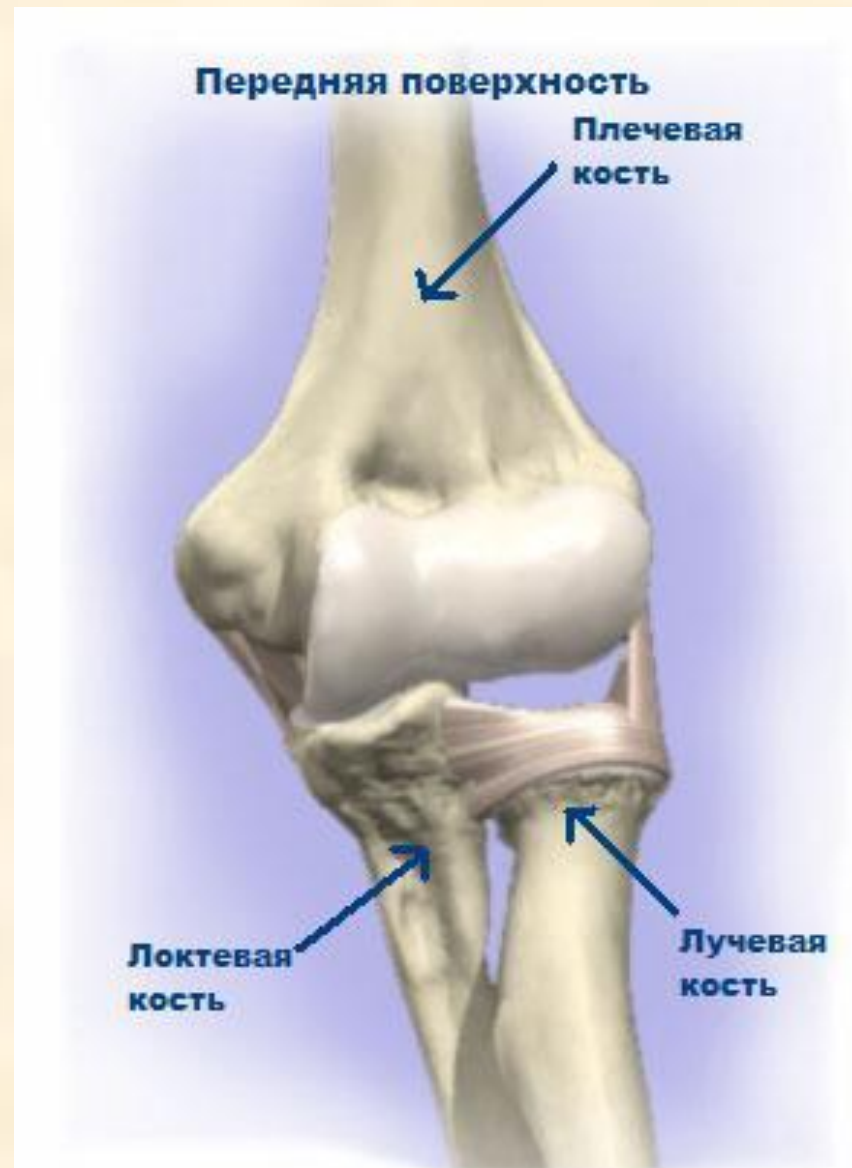

Кости кисти (ладонная поверхность)

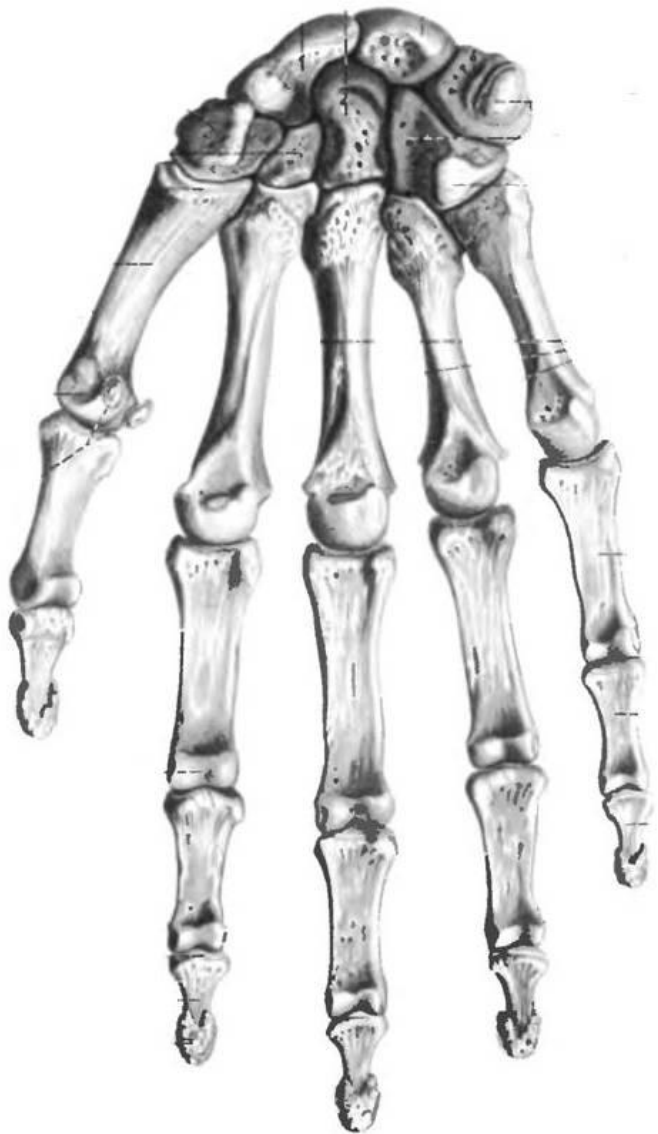

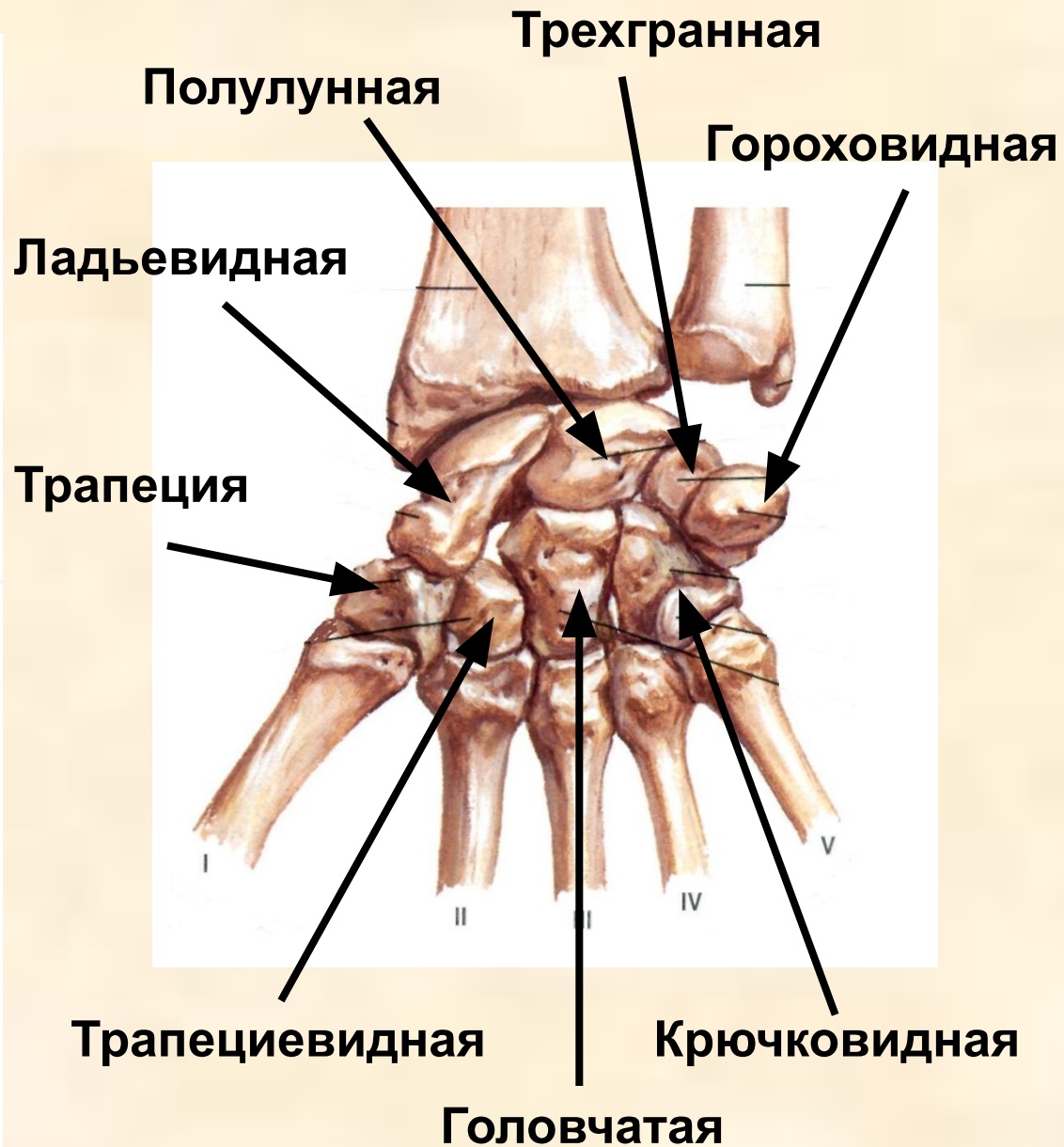

Скелет нижней конечности

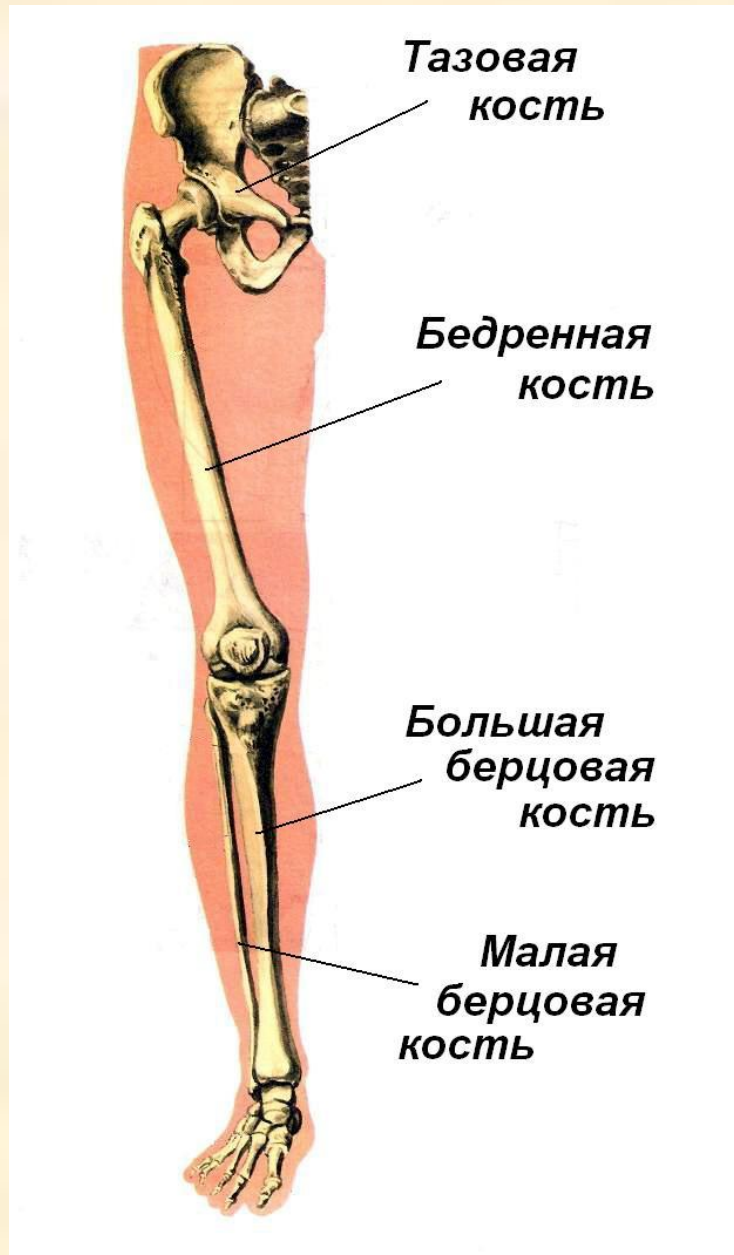

- Кости тазового пояса
- Кости свободной конечности

Тазовый пояс



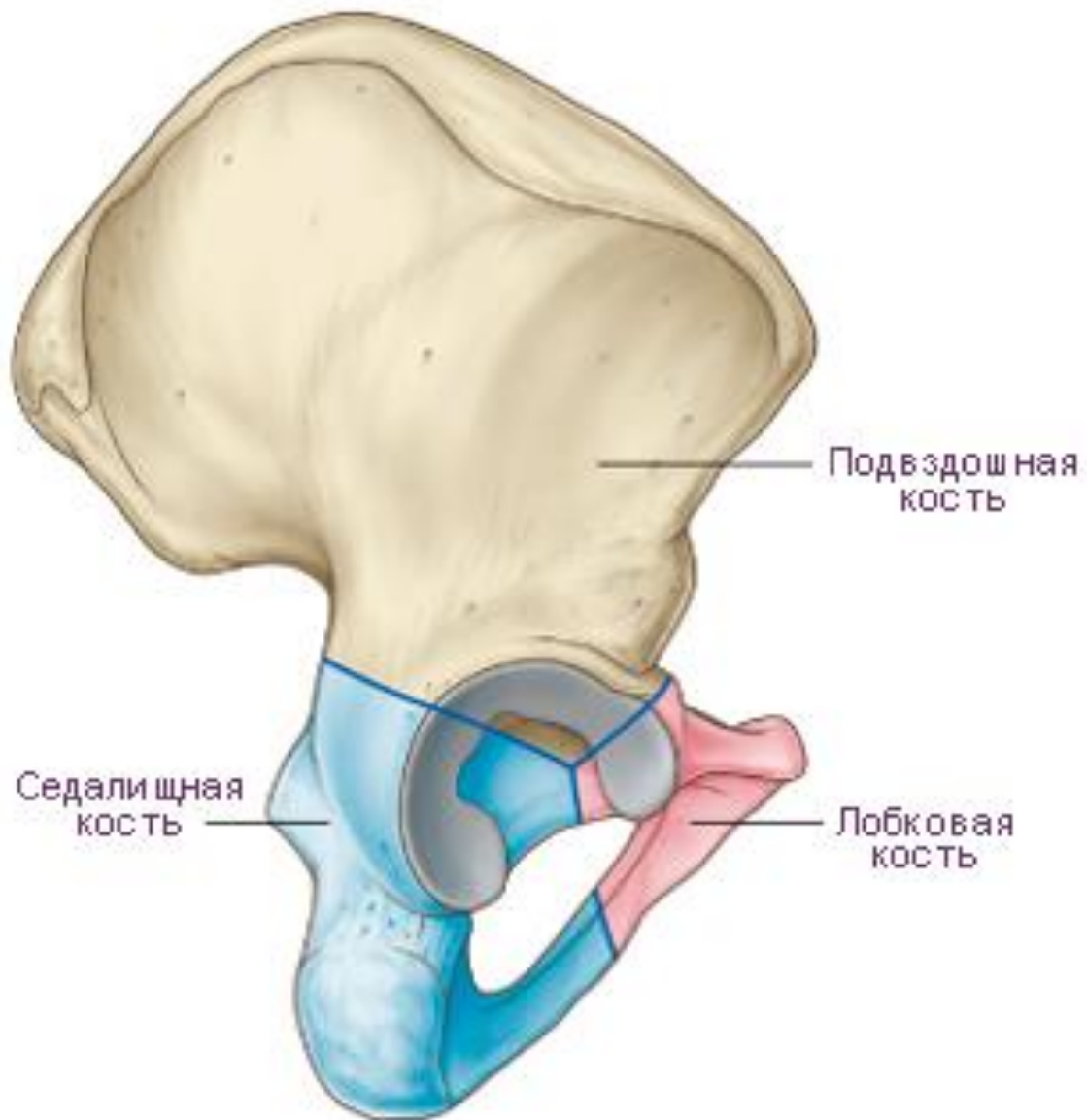

Таз



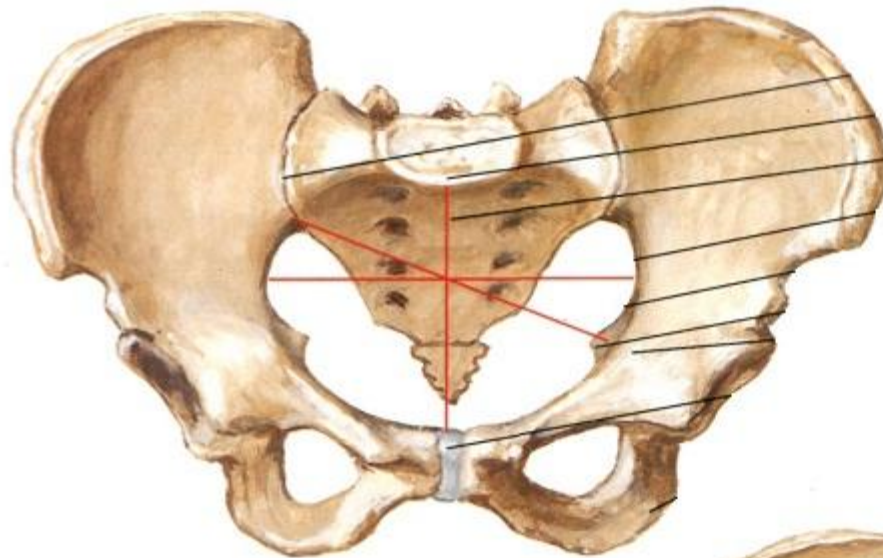

Женский таз

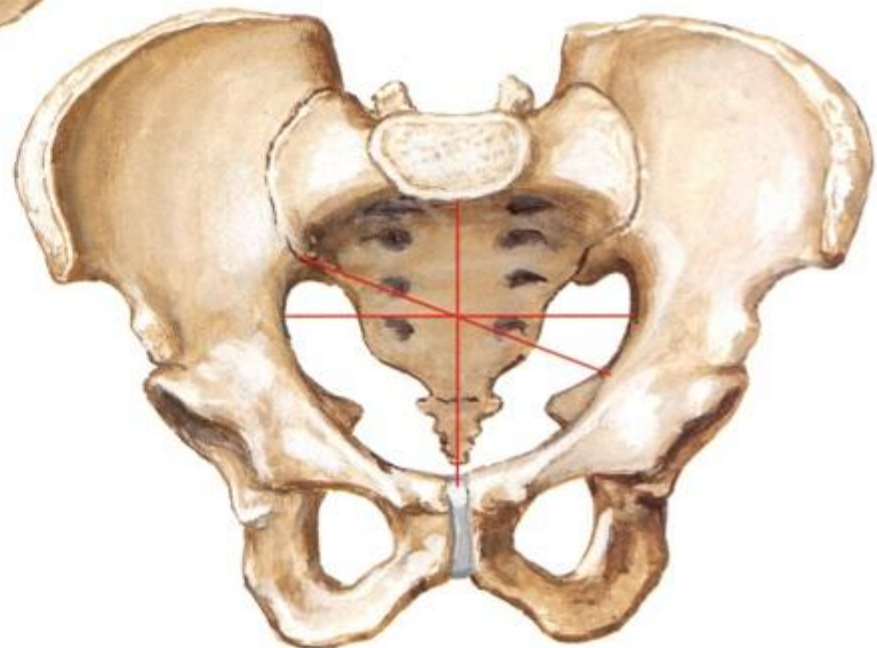

Мужской таз

Кости свободной нижней конечности



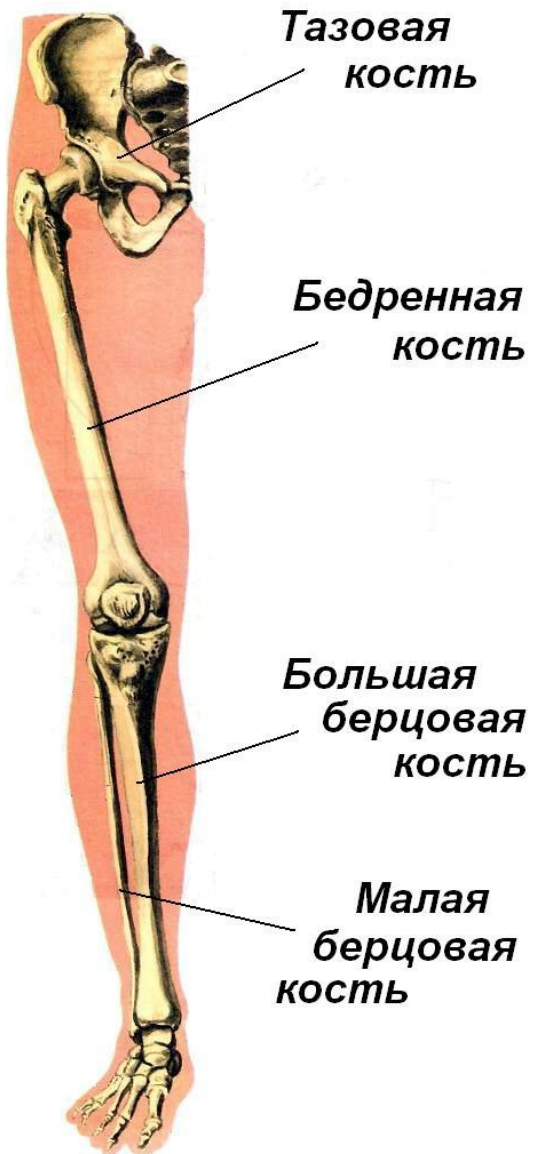

Бедренная кость



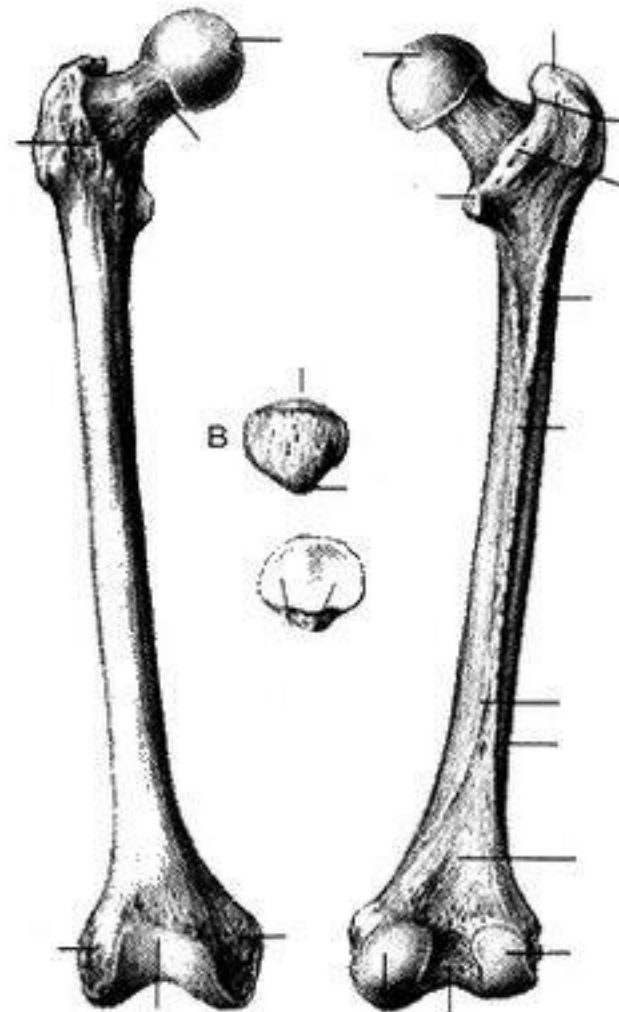

Кости голени

**Малоберцовая
кость**

**Большеберцовая
кость**

**Латеральная
лодыжка**

**Медиальная
лодыжка**



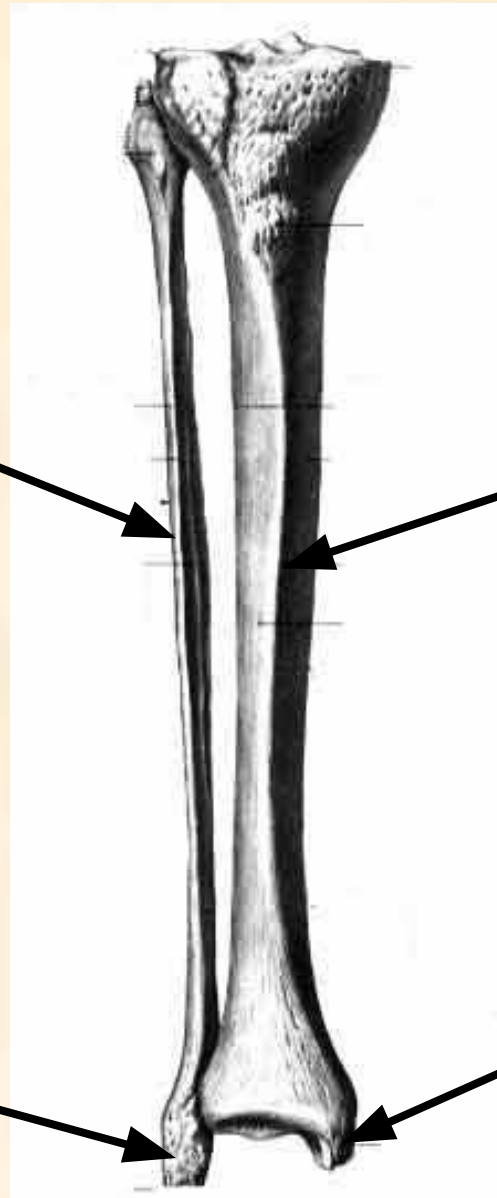

Кости стопы

Клиновидные (медиальная, промежуточная и латеральная)

