ОСНОВЫ сердечно-сосудистой хирургии. Сосудистый шов. Доступы к магистральным сосудам. Виды сосудистых операций

О чем мы сегодня поговорим?

- ▣ Введение в сосудистую хирургию
- ▣ Строение сосудов
- ▣ Сосудистый шов
- ▣ Доступы к магистральным сосудам
- ▣ Виды сосудистых операций



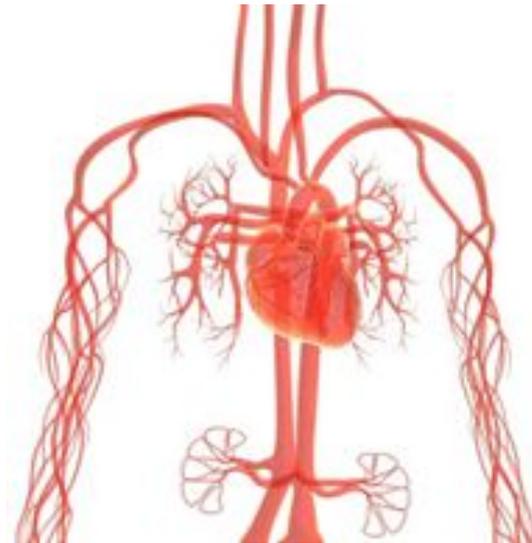

История сосудистого шва



Строение сосудов



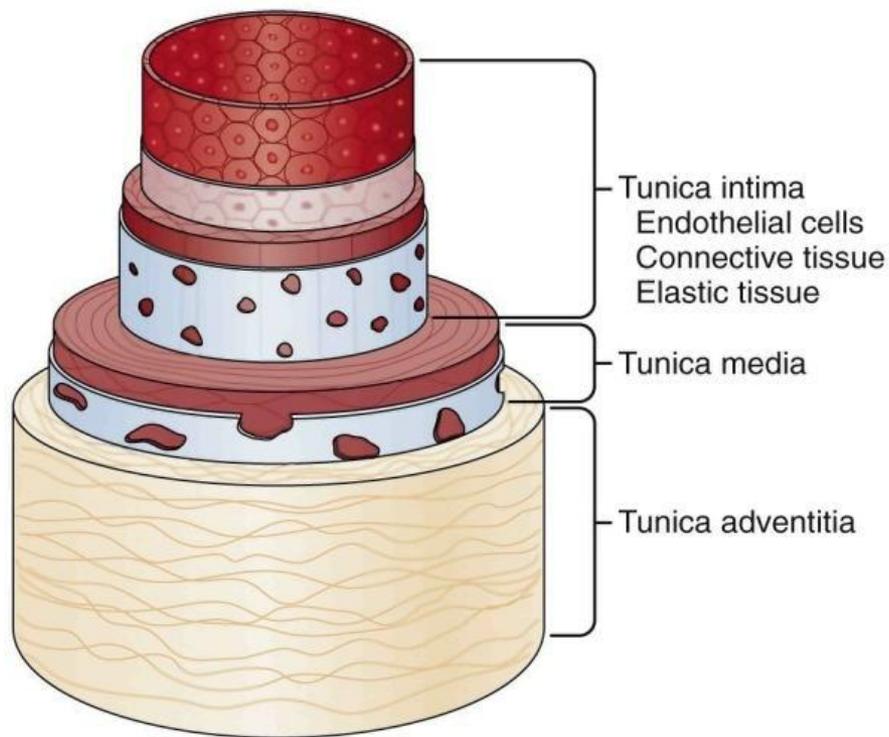

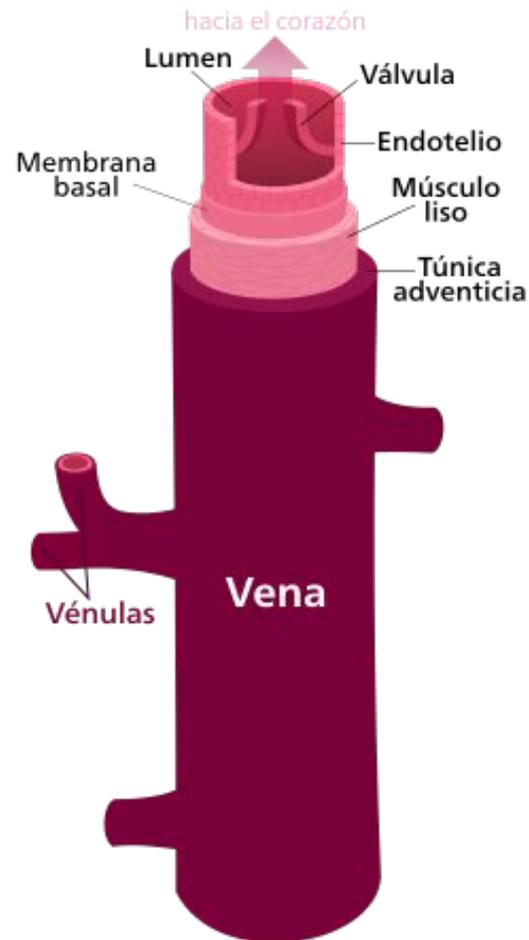

Сосудистый шов

По типу наложения

Боковые
(поперечные или
продольные)

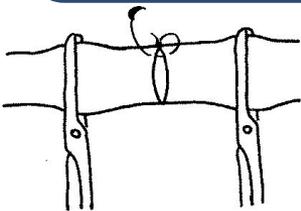

Циркулярные

Конец
в
конец



Конец
в бок

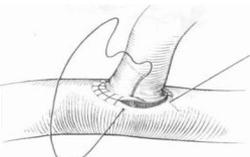

Бок в
бок



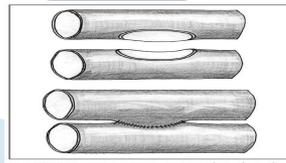

По технике

Ручные (узловые
непрерывные)



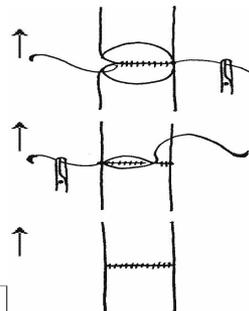

Механические

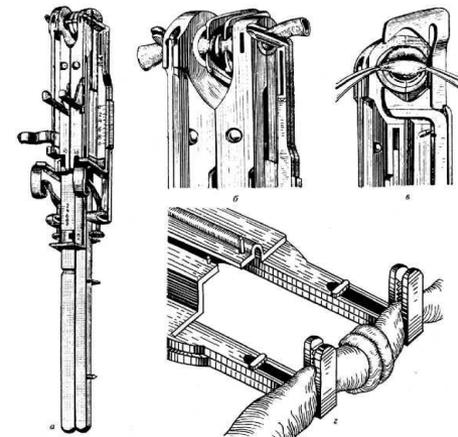

Рис. 16. Стягивание круглых вен способом «бок в бок»

Требования:

- Сближение сшиваемых сосудов должно быть только за счет естественной эластичности и растяжения их стенок.
 - Сшиваемые сосуды должны соприкасаться однородными слоями.
 - Сосудистый шов не должен приводить к изменению просвета сосуда и его деформации.
 - При наложении швов следует добиваться равномерных стежков.
 - У детей и подростков циркулярный сосудистый шов должен быть узловым.
- 

Условия наложения

1. Шов на сосуды следует накладывать только в асептических условиях.
 2. Необходим широкий анатомический доступ к месту повреждения сосуда.
 3. Стенки сосуда должны быть жизнеспособными, их кровоснабжение и иннервацию следует сохранить.
 4. Сосуд должен быть хорошо выделен из периваскулярных тканей и пережат зажимами или турникетами.
 5. Расстояние между концами поврежденного сосуда не должно превышать 3-4 см.
- 

Этапы наложения шва

- I. Мобилизация
 - II. Сближение концов. Ставятся зажимы на центральный и периферические части сосуда в 2-3 см от зоны наложения анастомоза
 - III. Подготовка краев сосуда
 - IV. Наложение шва
 - V. Снятие зажимов/пуск кровотока
- 

Поперечный боковой шов

- Применяется при повреждении сосуда не более $1/3$ окружности



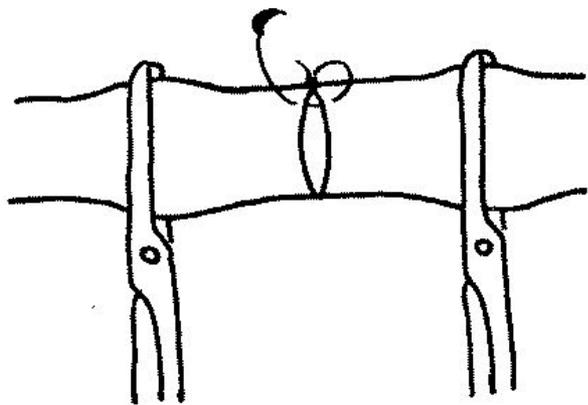

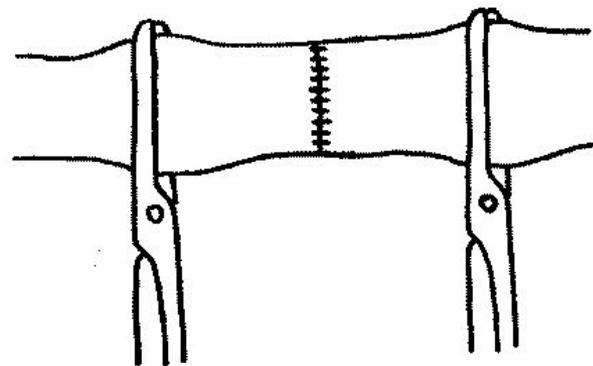

Продольный боковой шов



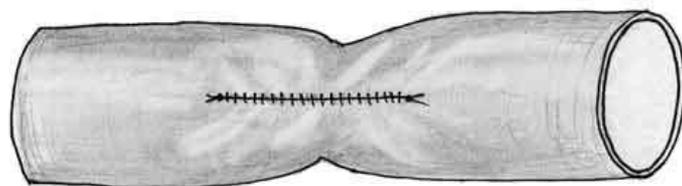

Шов Карреля(1902)



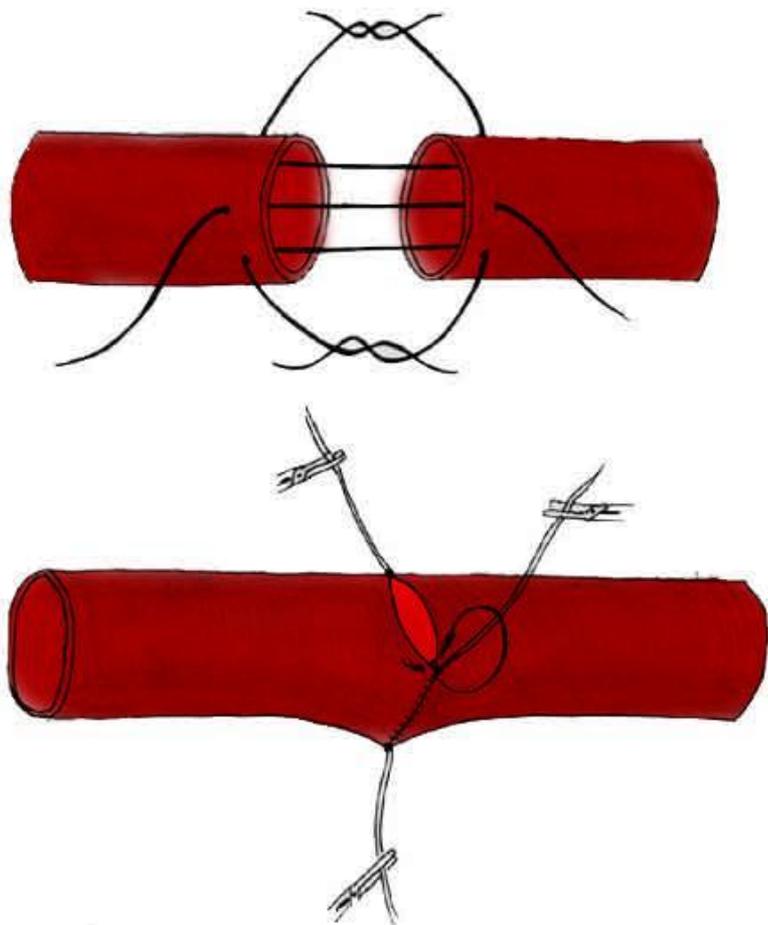

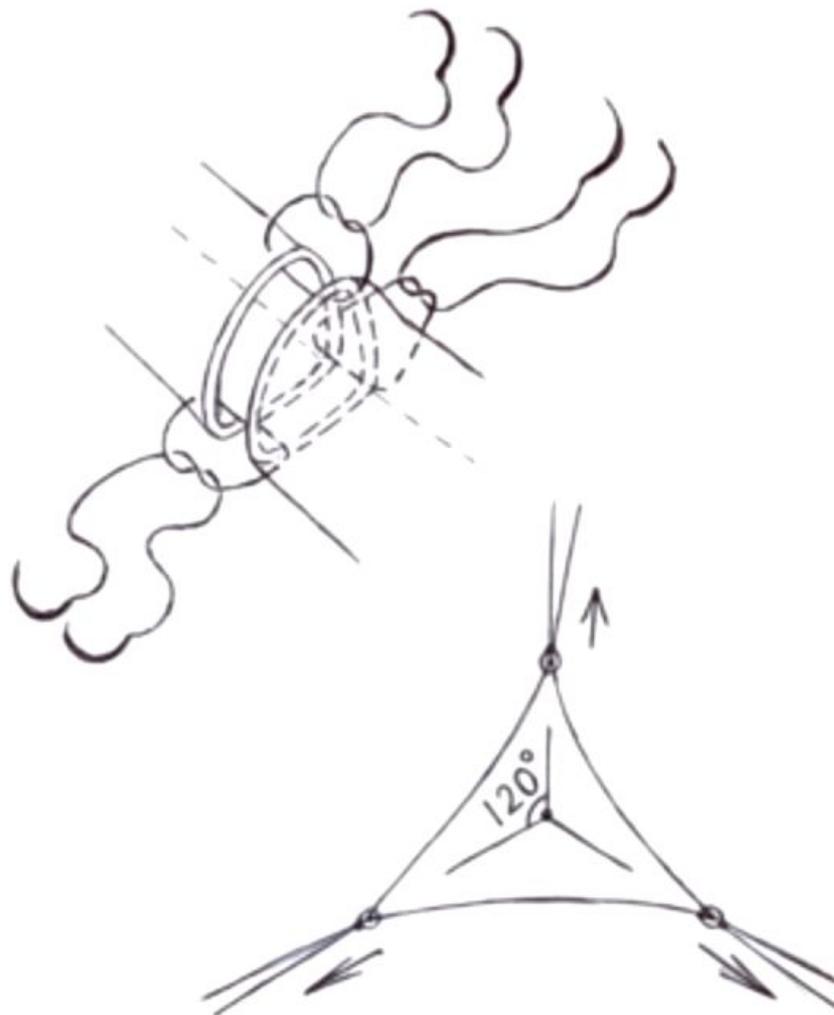

Шов Морозовой(1906)



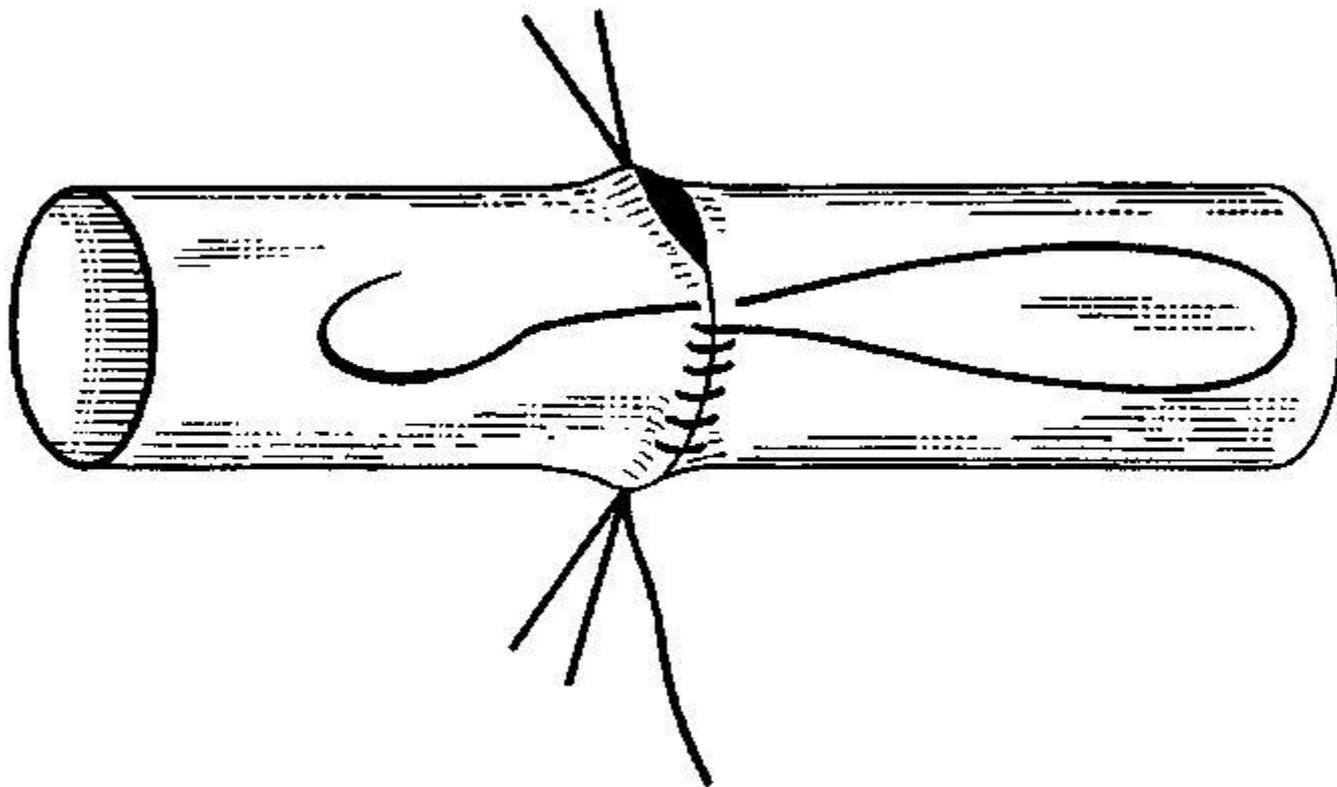

Шов Полянцева(1945)



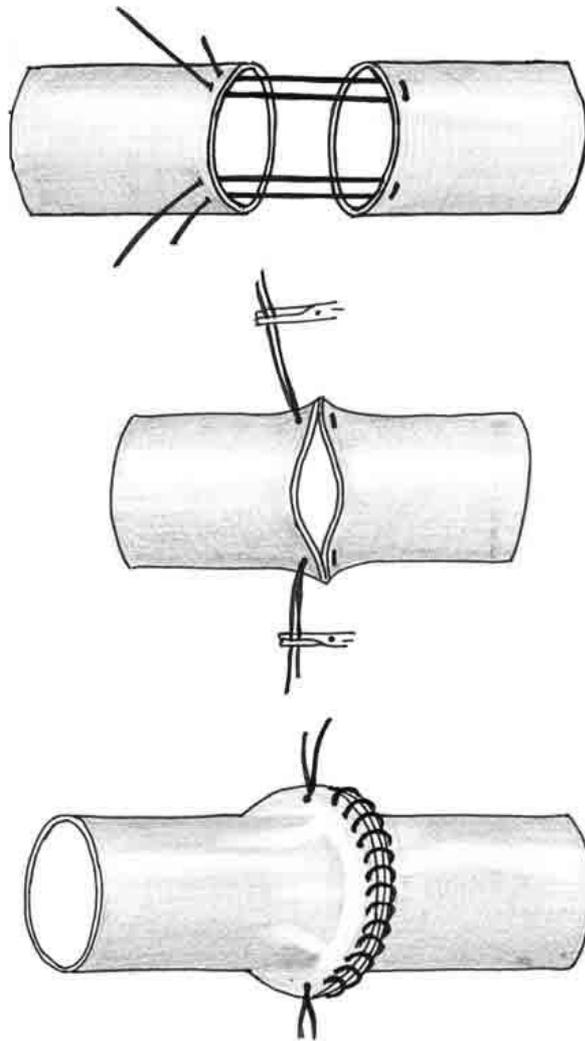

Шов Литтмана (1954) + (у детей) модификация Жабулея-Бриана



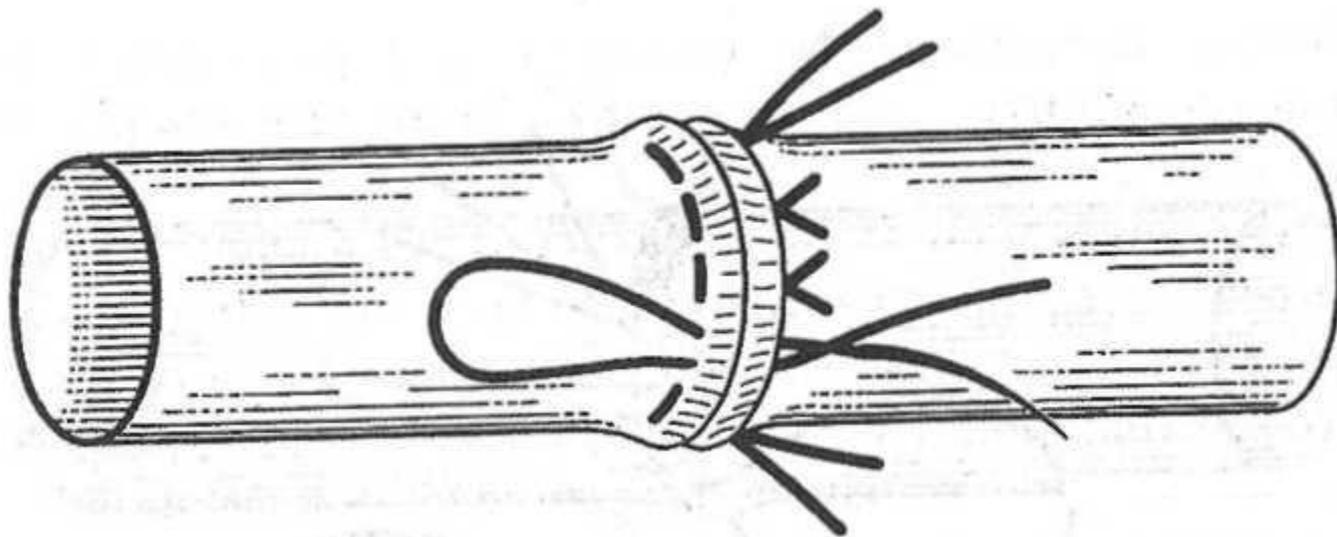

Непрерывный обвивной шов (Running suture, Шов Белова)



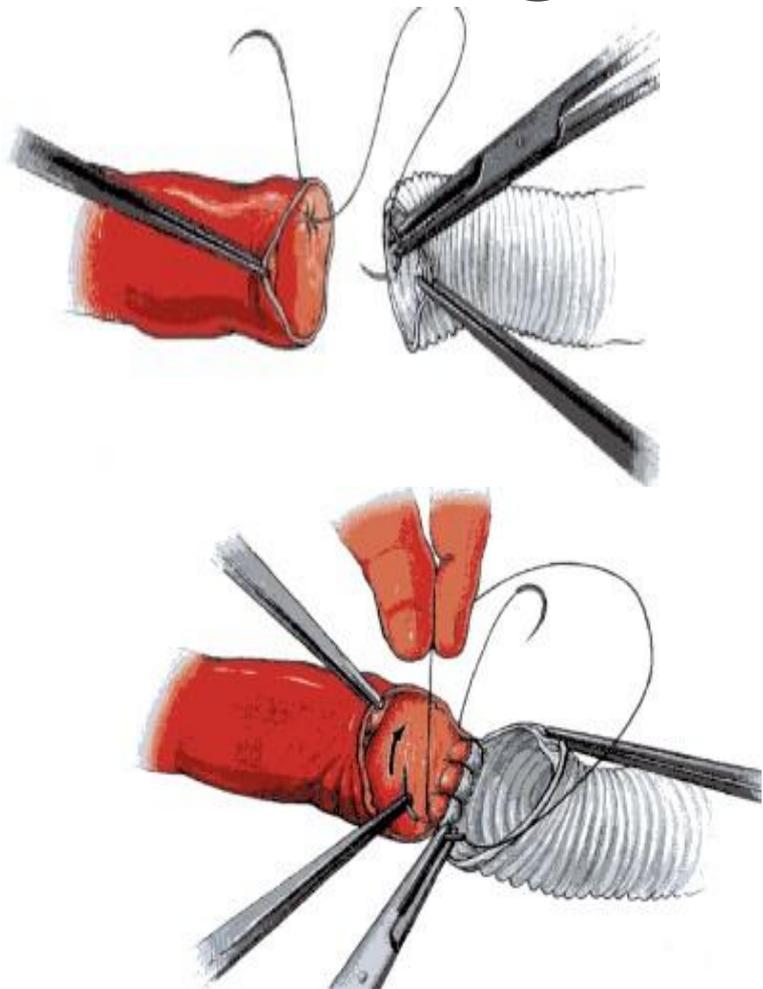

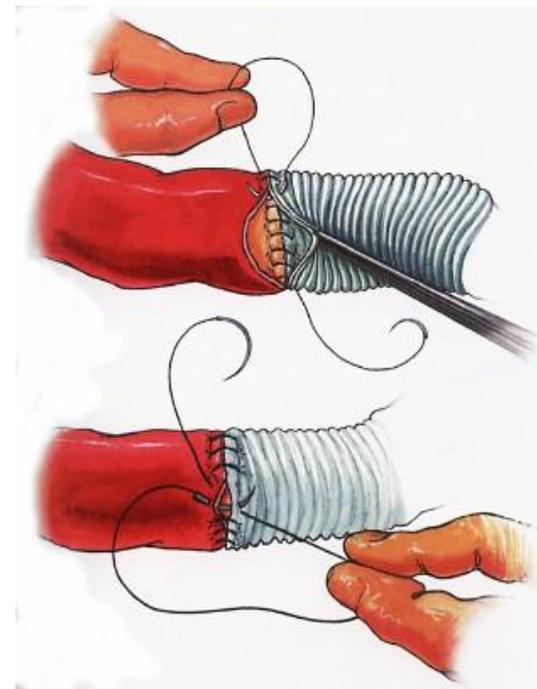

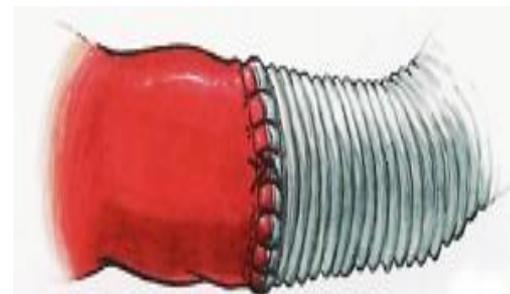

1



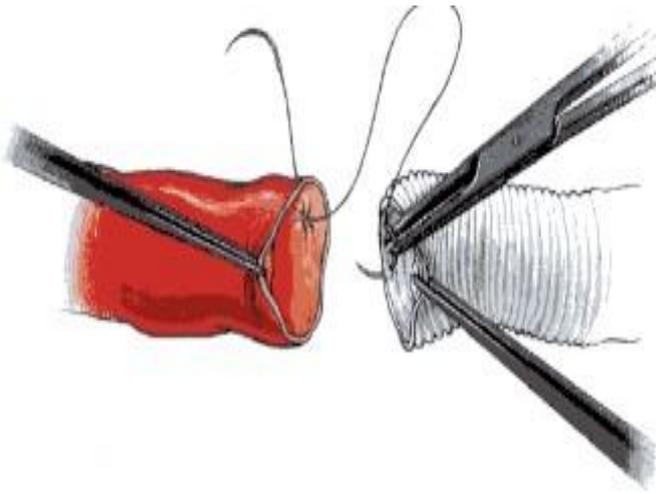

2



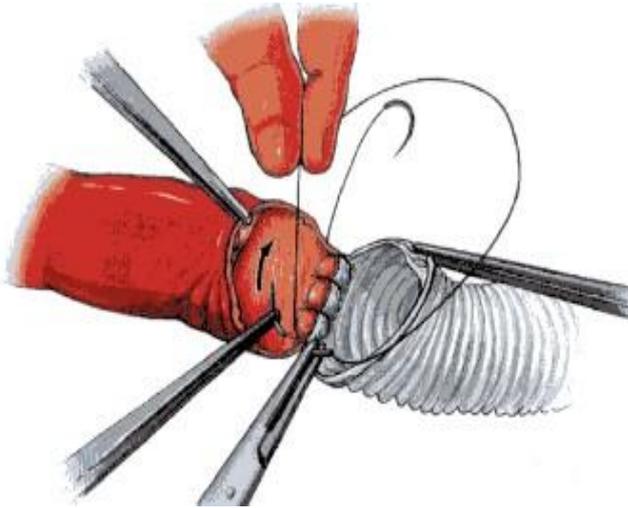

3

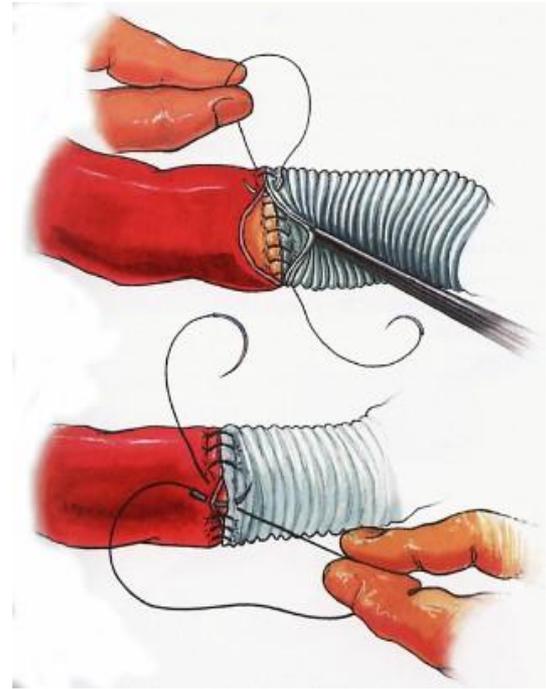

4



Модификации исполнения:

- ▣ Парашютная техника
- ▣ Якорная техника

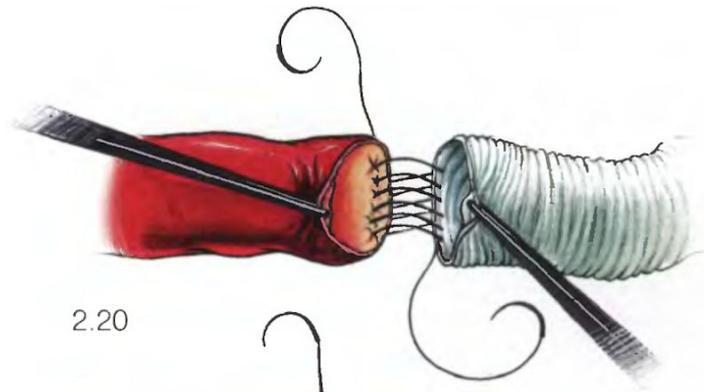

2.20



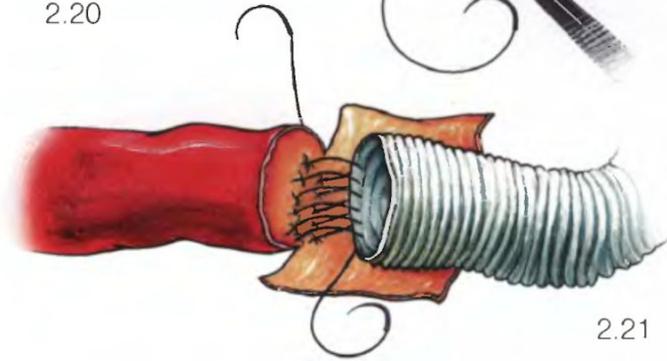

2.21



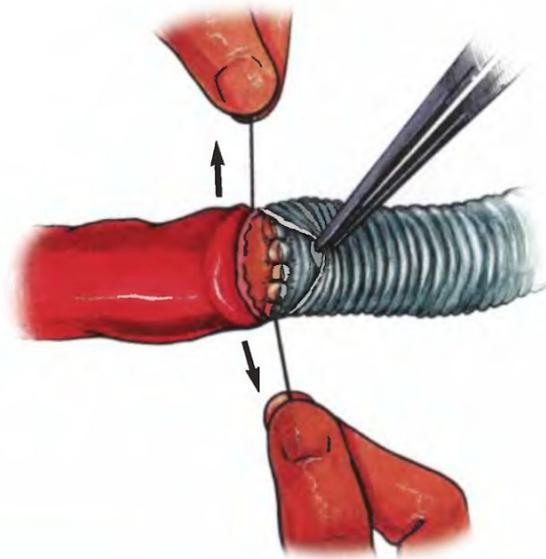

2.22

Анастомоз конец в бок

но длине срезанной части протеза делают продольный разрез артерии, используя скальпель и угловые ножницы (см. 2.3–2.5). Если стенка артерии мягкая, то края ее можно не иссекать.



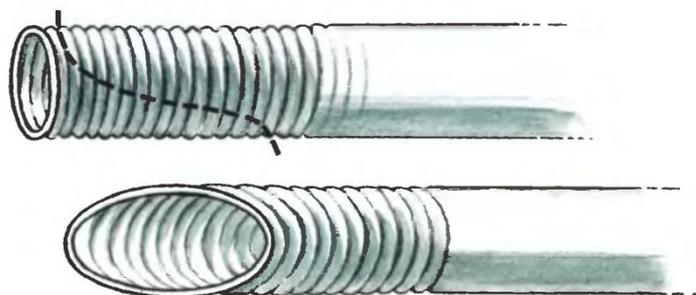

2.33



2.35



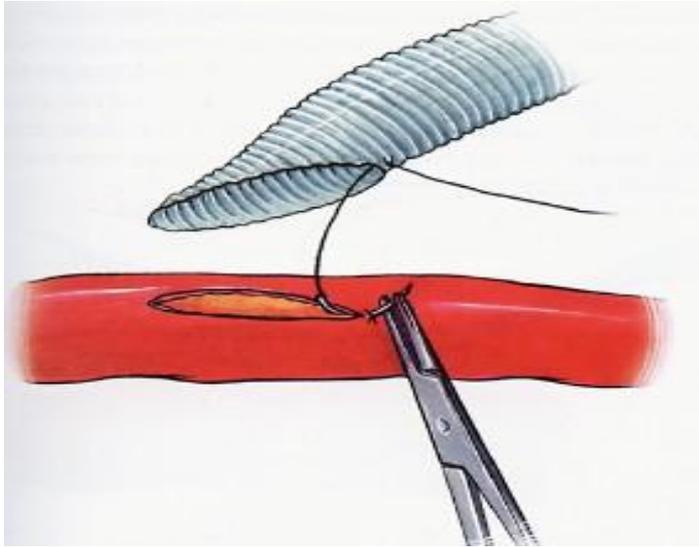

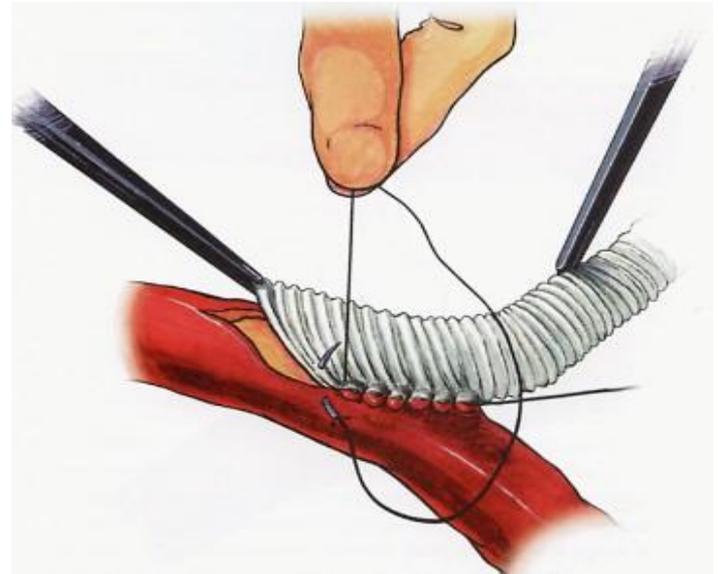

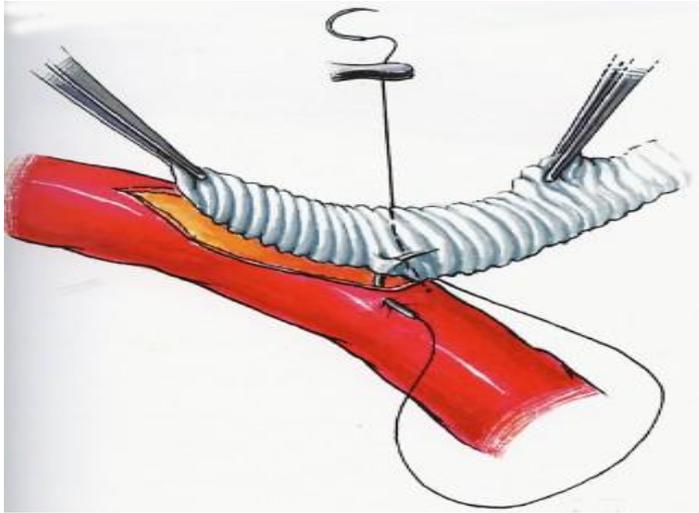

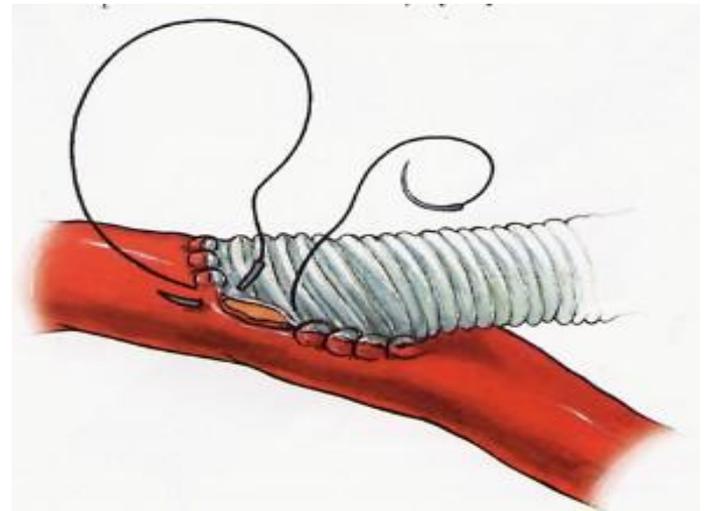

□ Доступы к магистральным сосудам

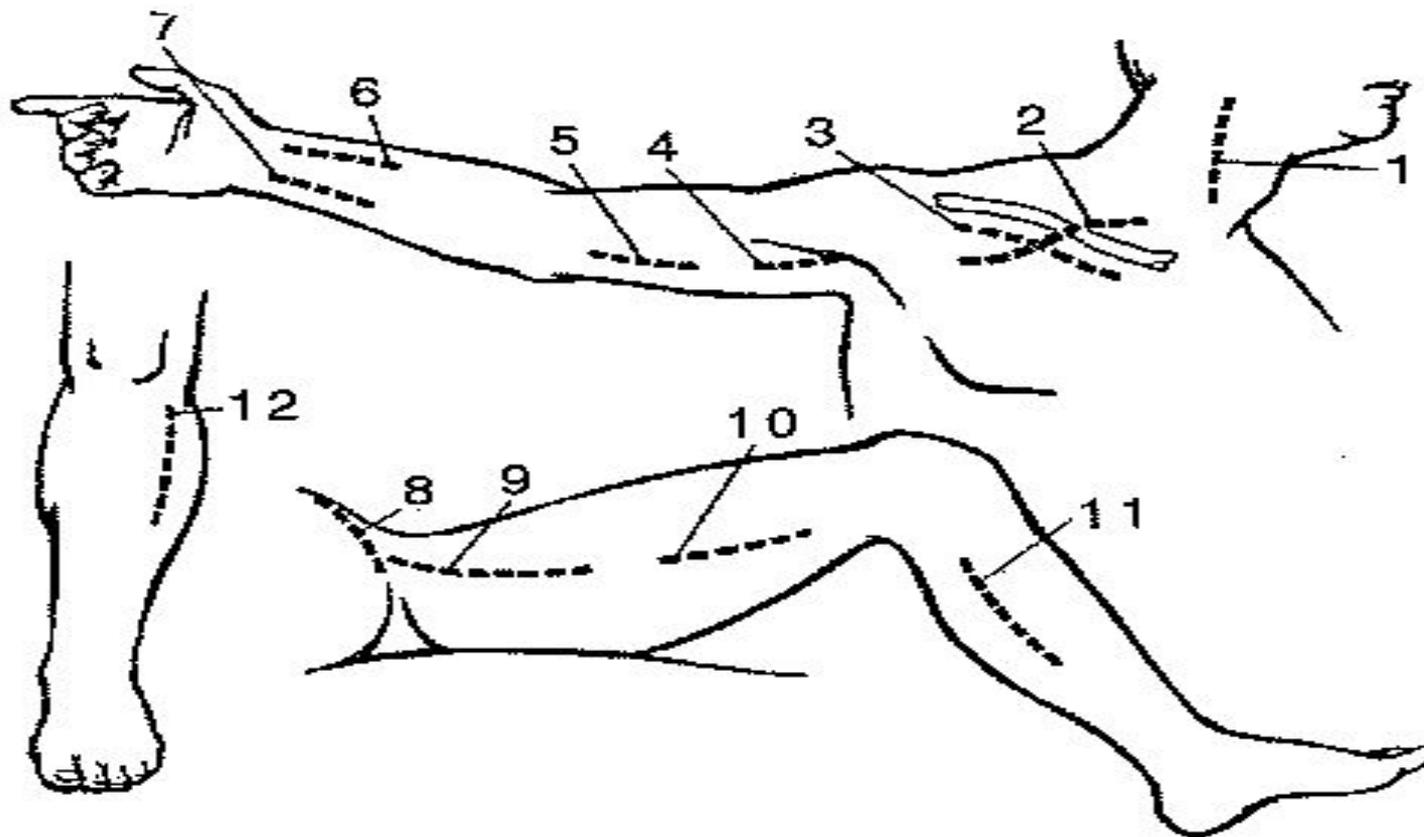

Рис. 4-1. Схема разрезов для перевязки артерий на протяжении. 1 — общая сонная артерия, 2, 3 — подключичная артерия, 4 — подмышечная артерия, 5 — плечевая артерия, 6 — лучевая артерия, 7 — локтевая артерия, 8 — подвздошная артерия, 9, 10 — бедренная артерия, 11, 12 — задняя и передняя большеберцовая артерии. (Из: Комаров Б.Д. Неотложная хирургическая помощь при травмах. — М., 1984.)

□ Доступ к сонной артерии



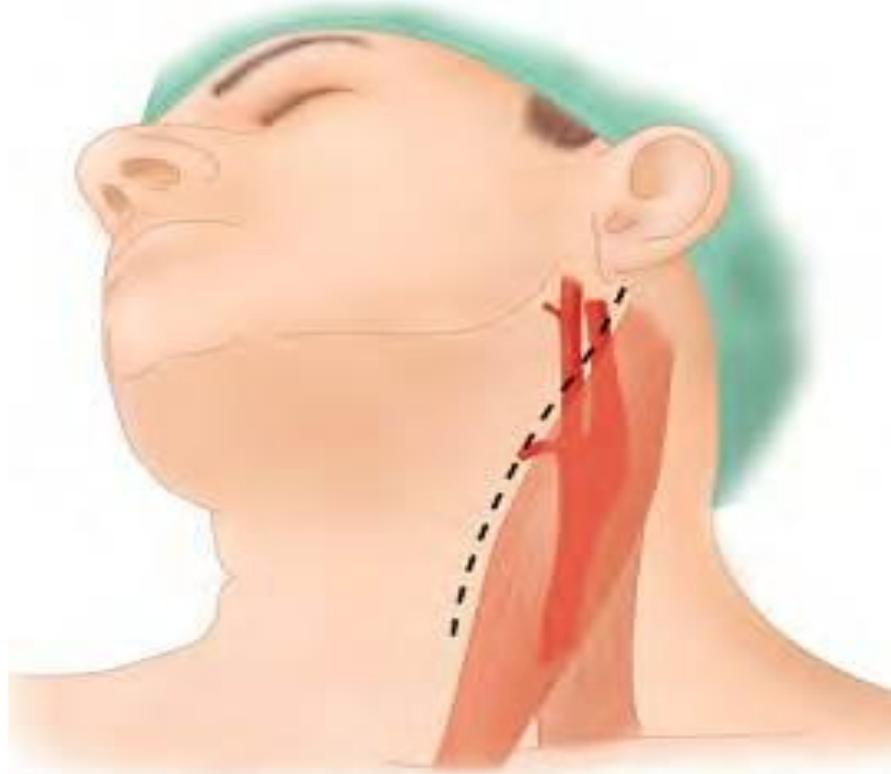

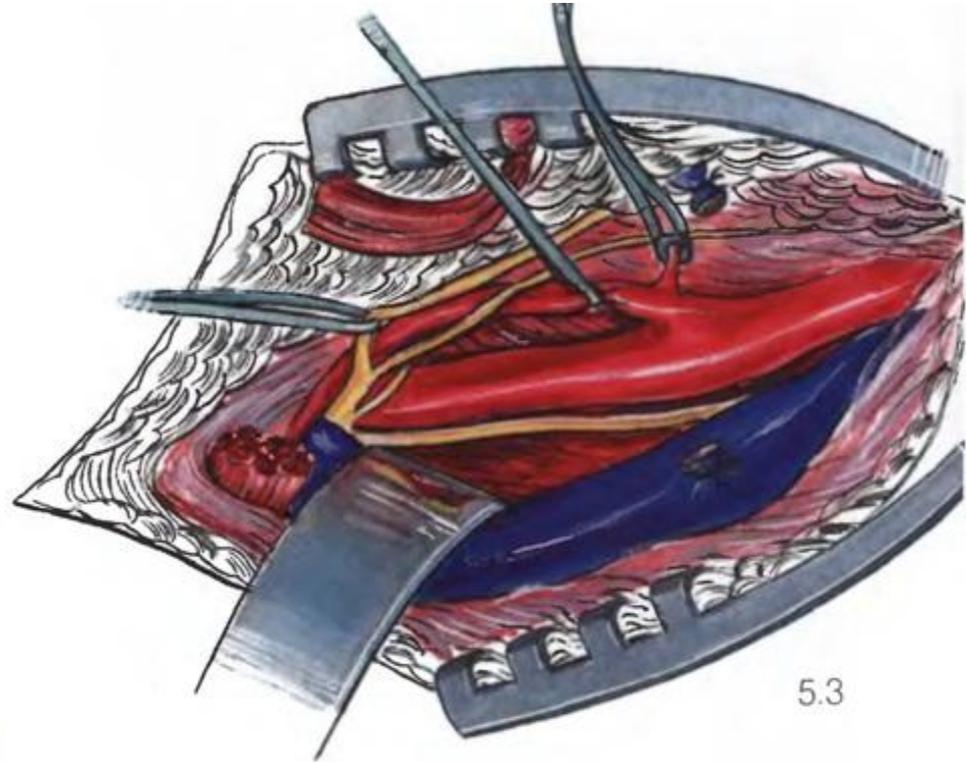

- Проекционный: Кожа-ПЖК-Собственная фасция-отодвигаем ПЯВ-Средняя фасция-ВЯВ отодвигается-ОСА

□ Доступ к подмышечной артерии



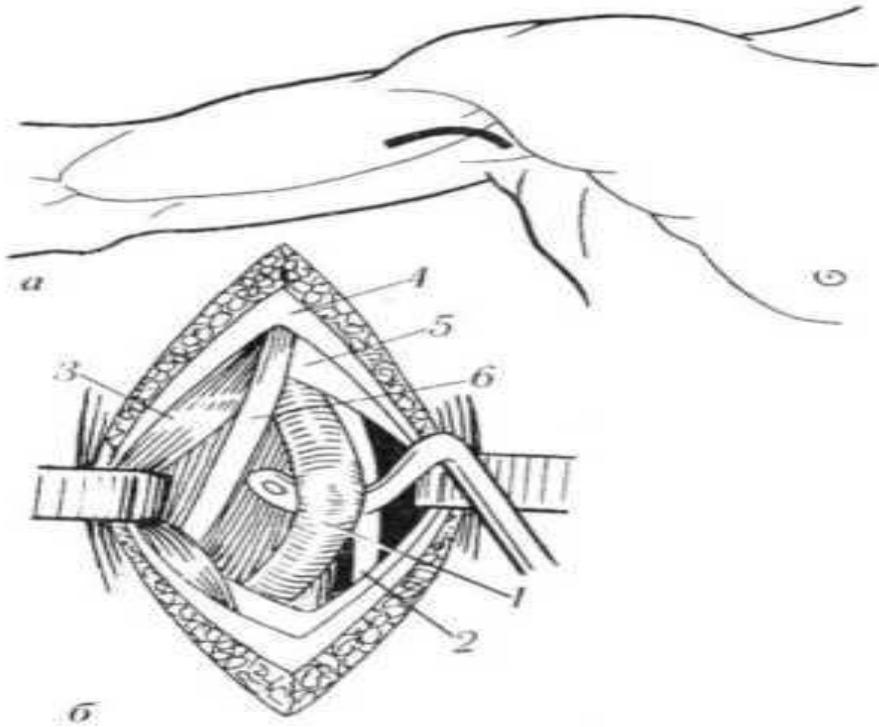

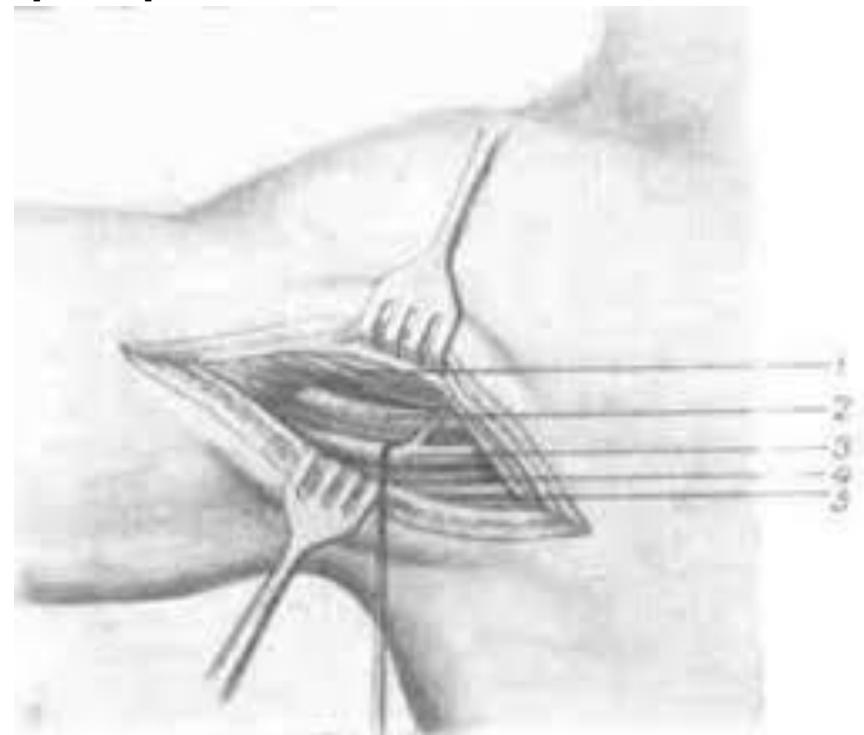

Проекционный: Кожа-ПЖК-Поверхностная фасция-
Выделяется подмышечная вена-Подключичная
артерия

□ Доступы к плечевой артерии



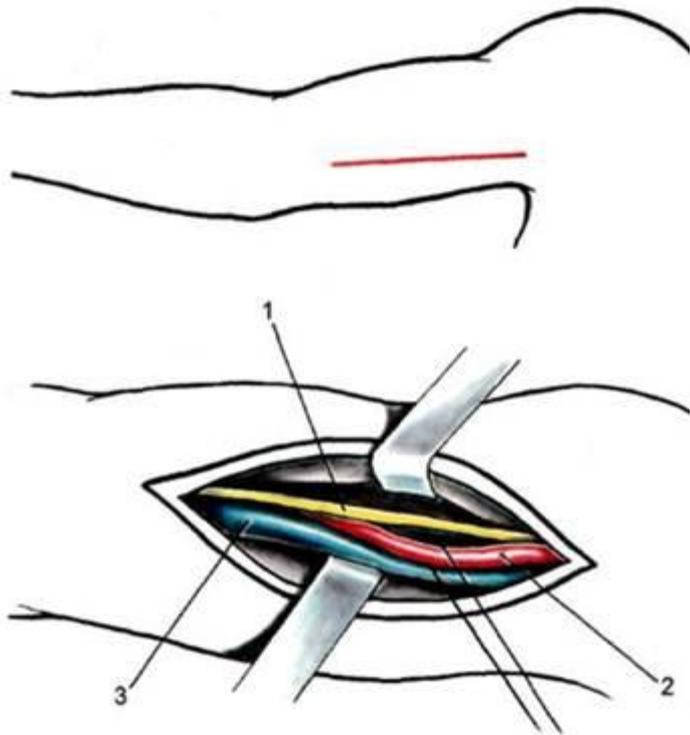

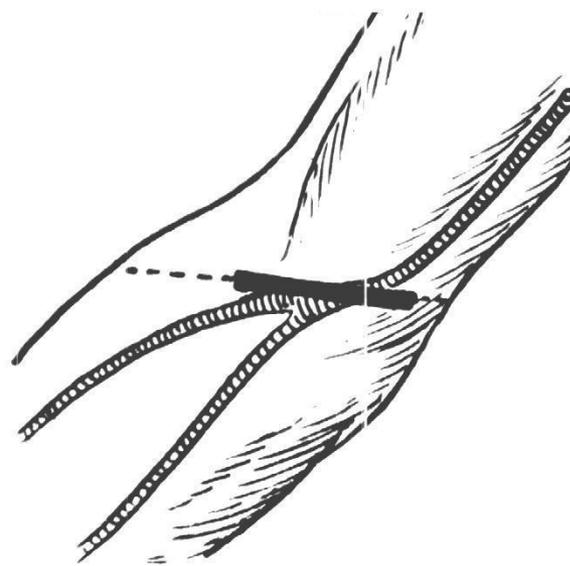

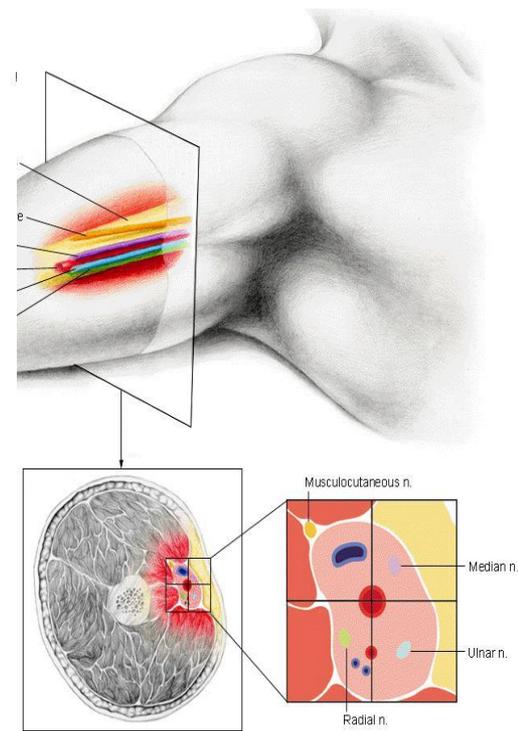

□ Внепроекционный: Кожа-ПЖК-Поверхностная фасция-Передний листок фасц. влагализа бицепса-отводим мышцу-задний листок- Плечевая артерия

□ Доступ к лучевой артерии



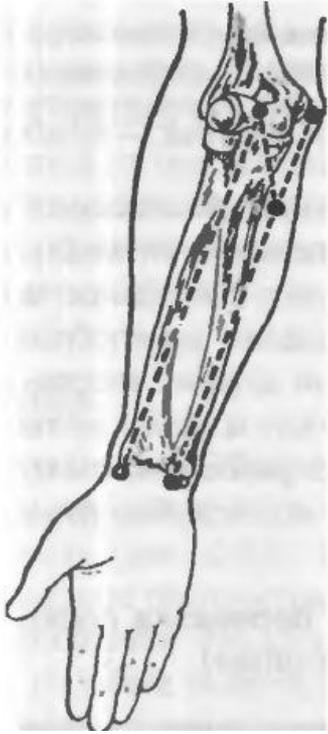

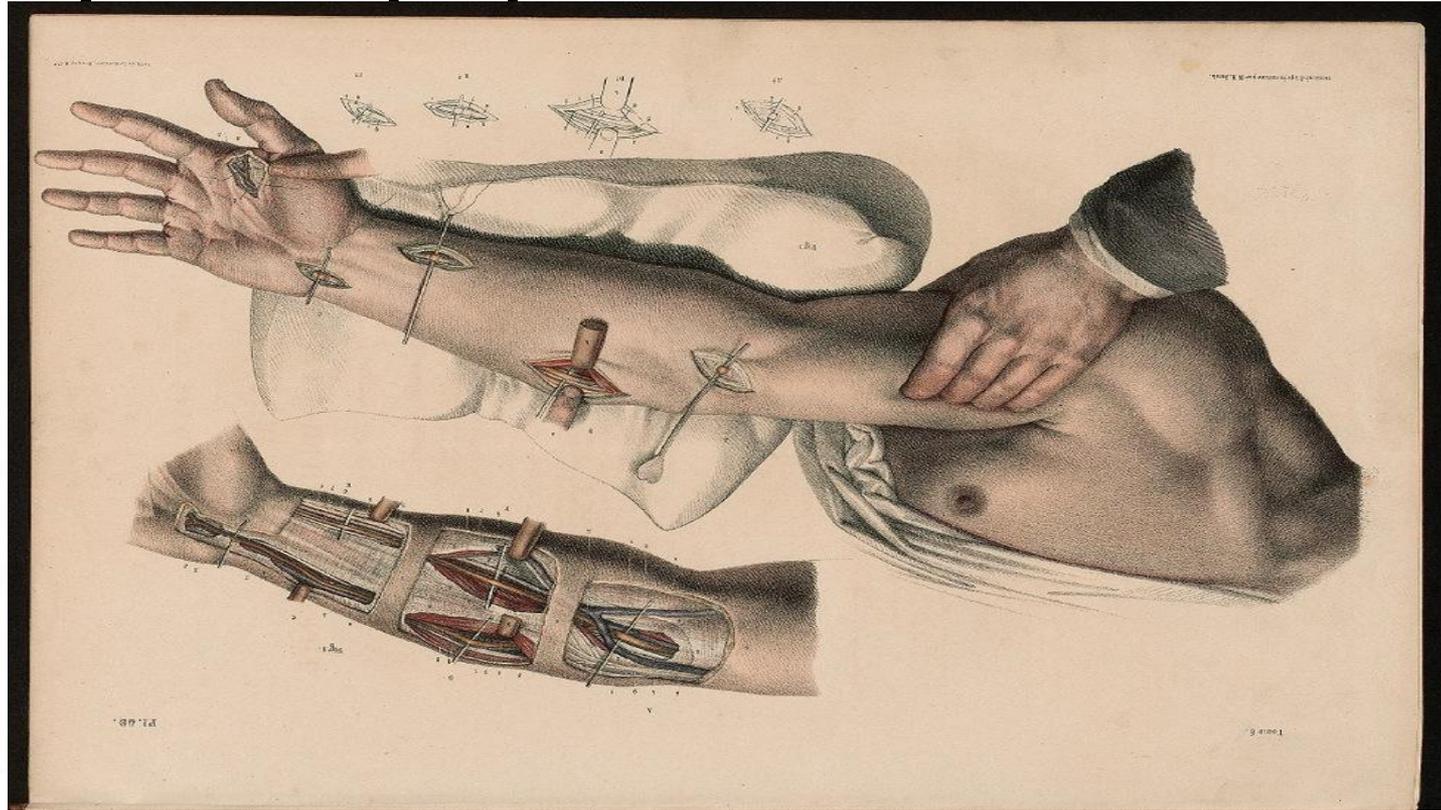

**Проекционный: Кожа-ПЖК-Собственная фасция-
отводим плече-лучевую мышцу-лучевая артерия**

□ Доступ к бедренной артерии



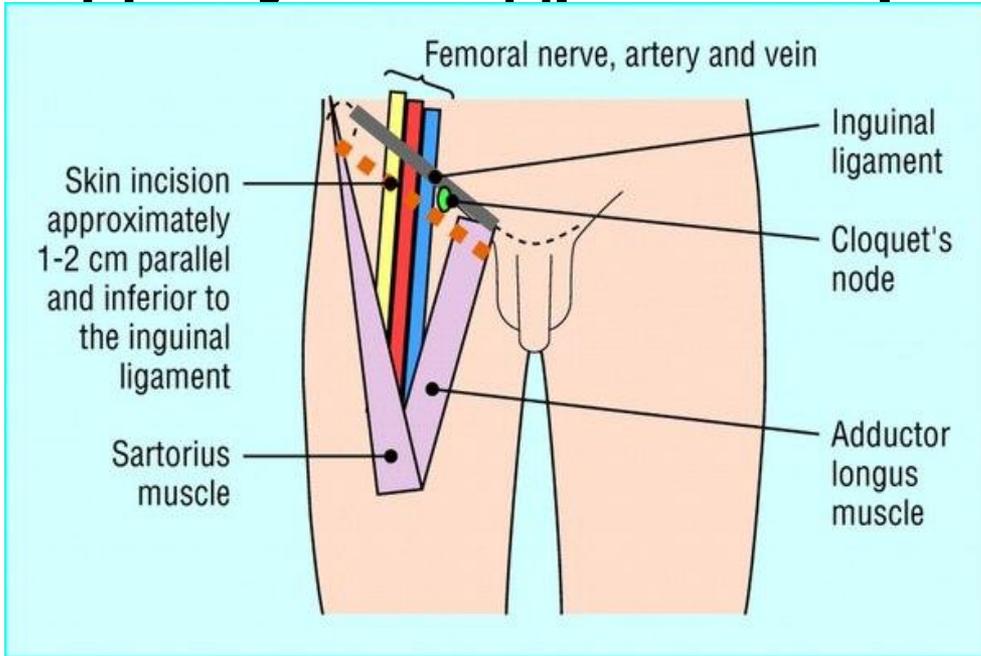

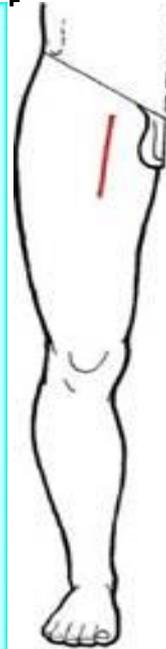

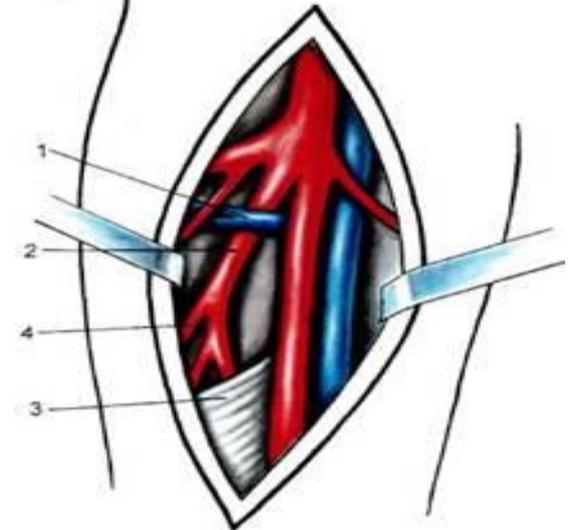

Проекционные:кожа(не задевать большую подкожную вену)-ПЖК-фасциальное влагалище портняжной мышцы-отводим мышцу-артерия мембрана, натянутую между медиальной широкой мышцей бедра (снаружи) и сухожилием большой приводящей мышцы (снутри)

Виды сосудистых операций

Перевязка сосуда на протяжении



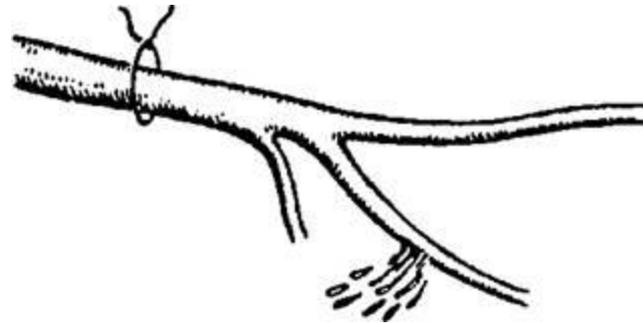

Сосудистый шов



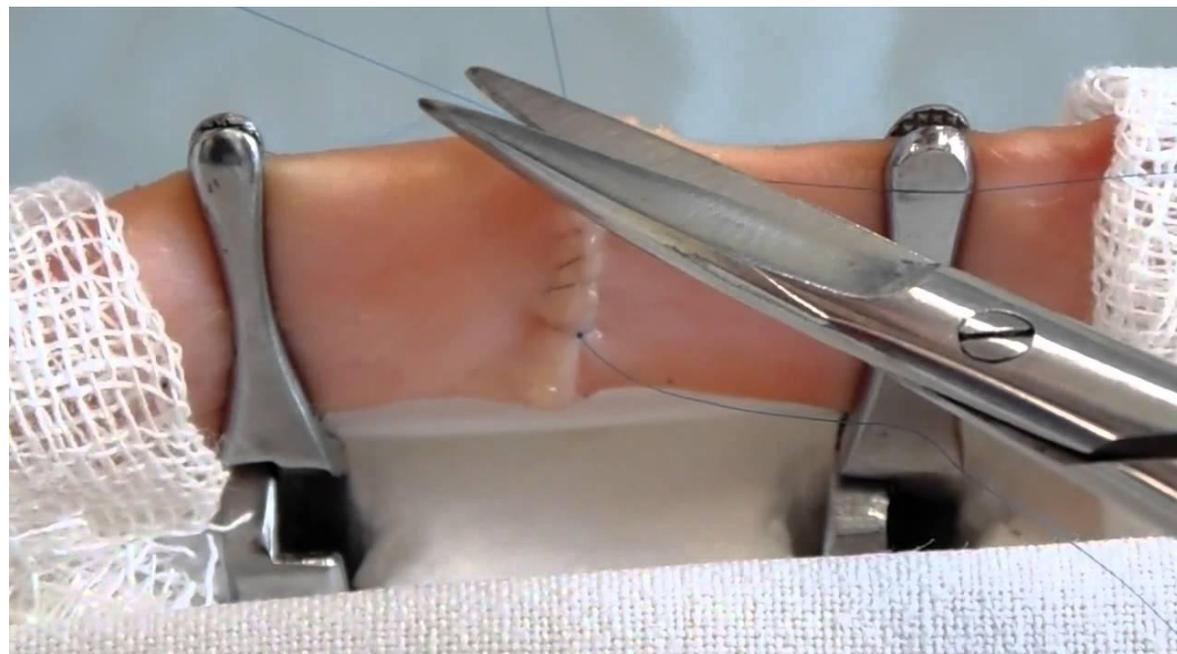

Эмбол- и интимотромбэктомия

Тромбэктомия катетером

Фогарти



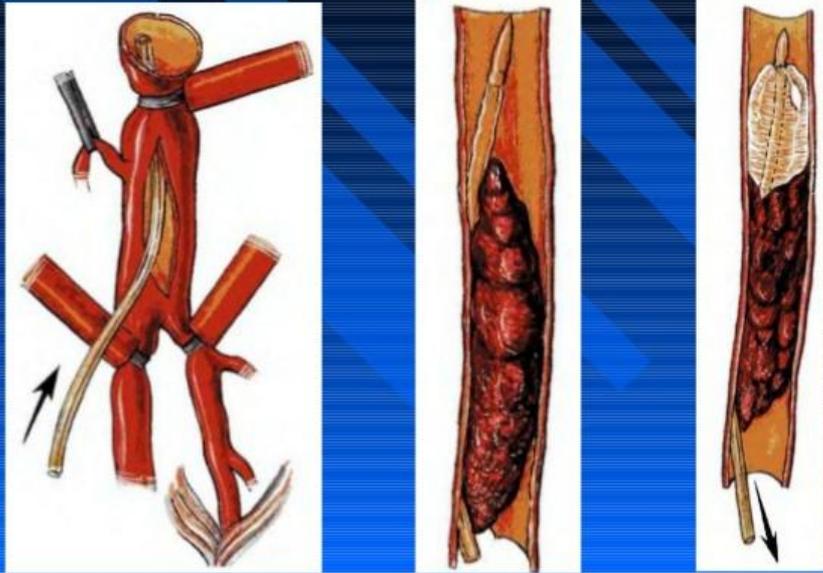

Тромбэктомия катетером Фогарти



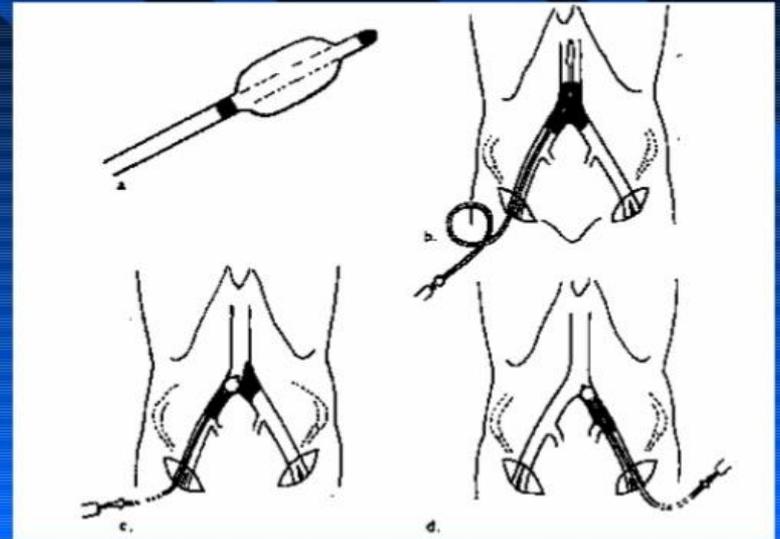

Резекция сосуда
Пластика сосуда



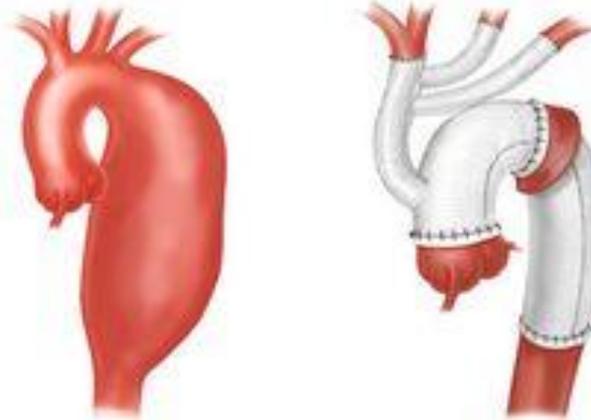

□ Протезирование сосуда

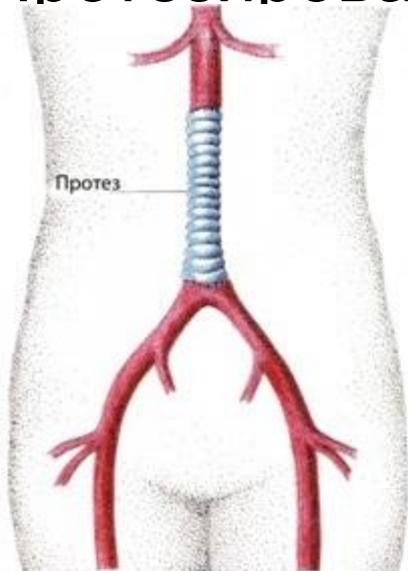

Рис.3 Линейное протезирование брюшной аорты

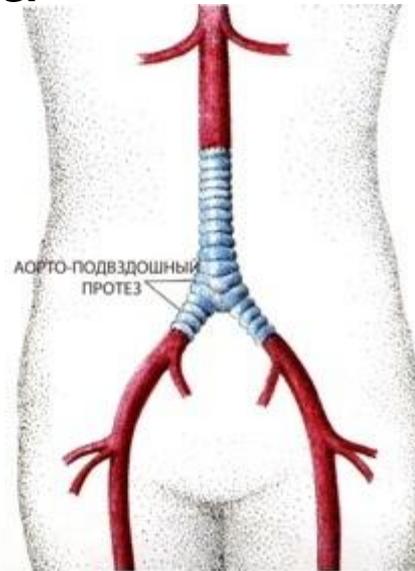

Рис.4 Бифуркационное протезирование брюшной аорты

□ Шунтирование сосуда



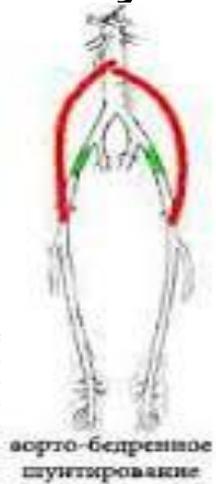

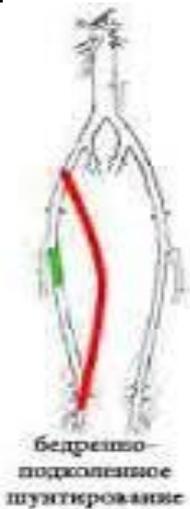

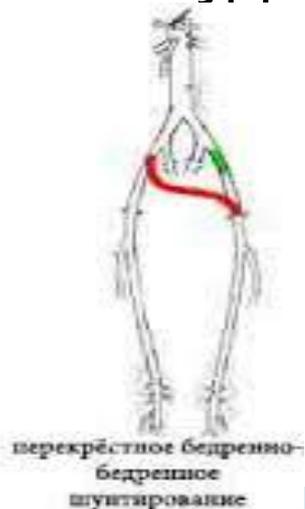

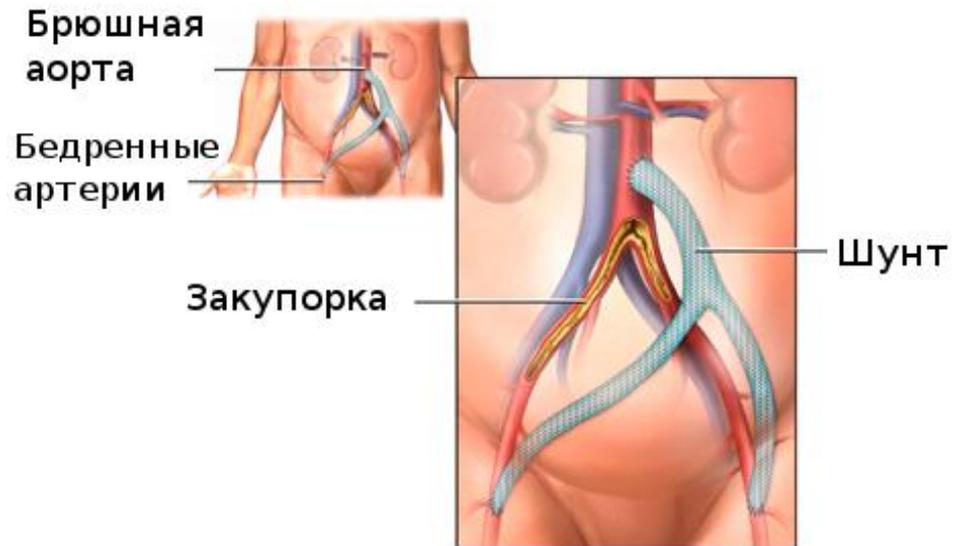

Let`s go?

