

Кафедра факультетской хирургии

ОСТРЫЙ ХОЛЕЦИСТИТ

Санкт-Петербург, 2010 г.

НОРМАЛЬНАЯ АНАТОМИЯ



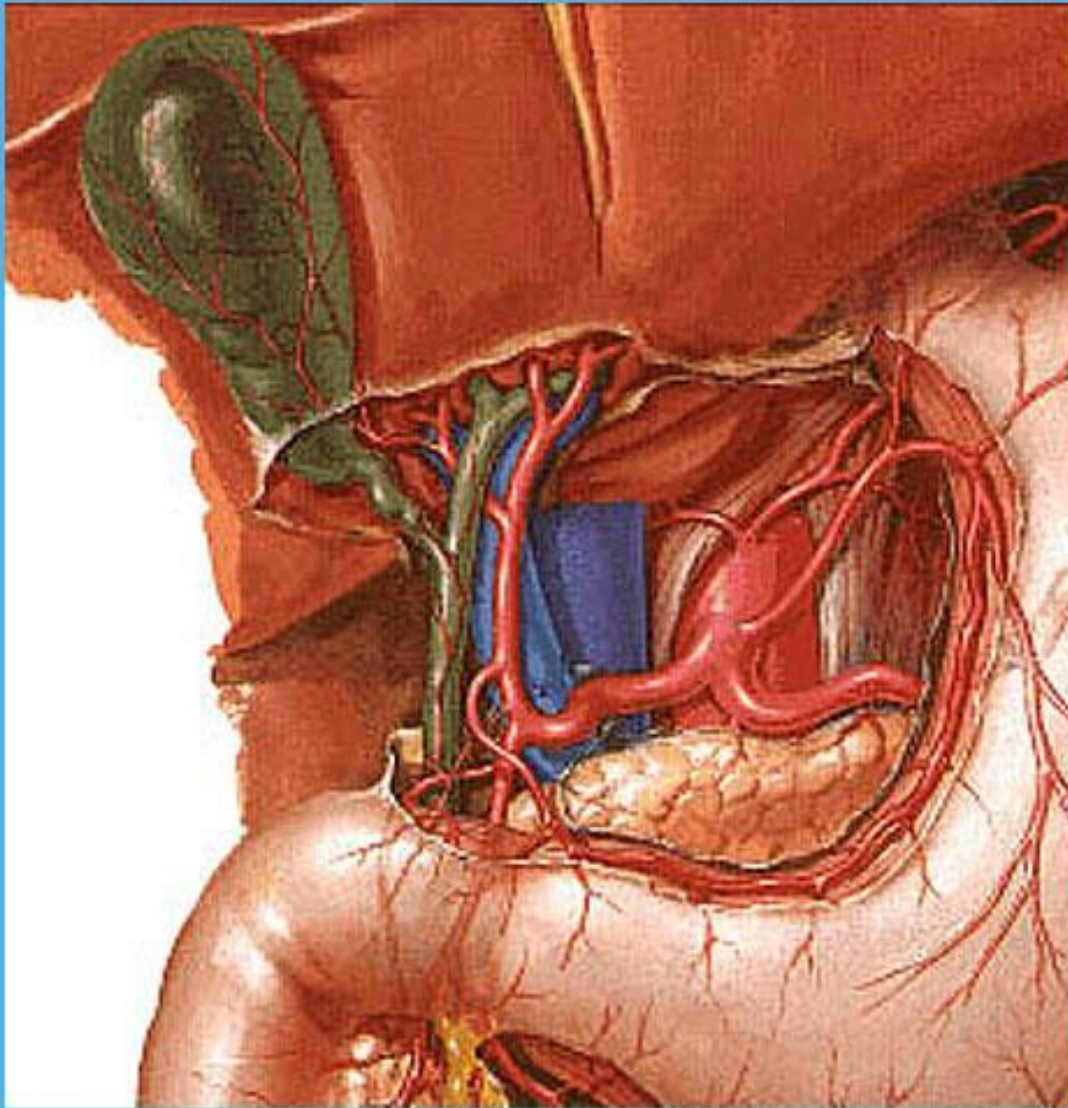

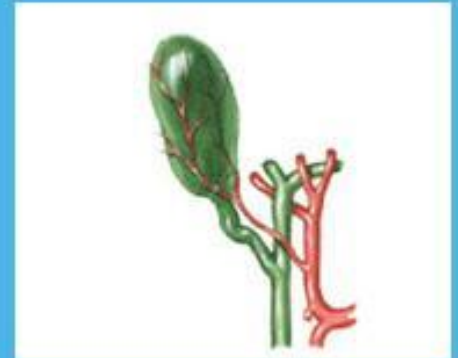

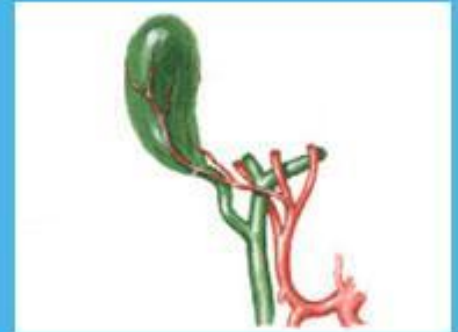

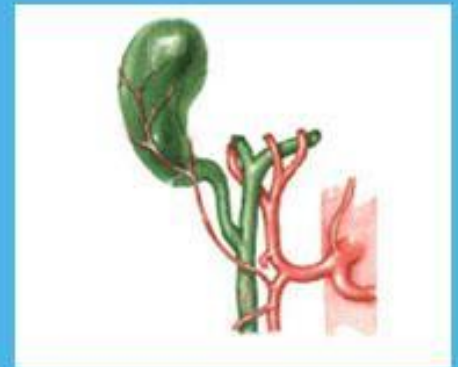

НОРМАЛЬНАЯ ФИЗИОЛОГИЯ



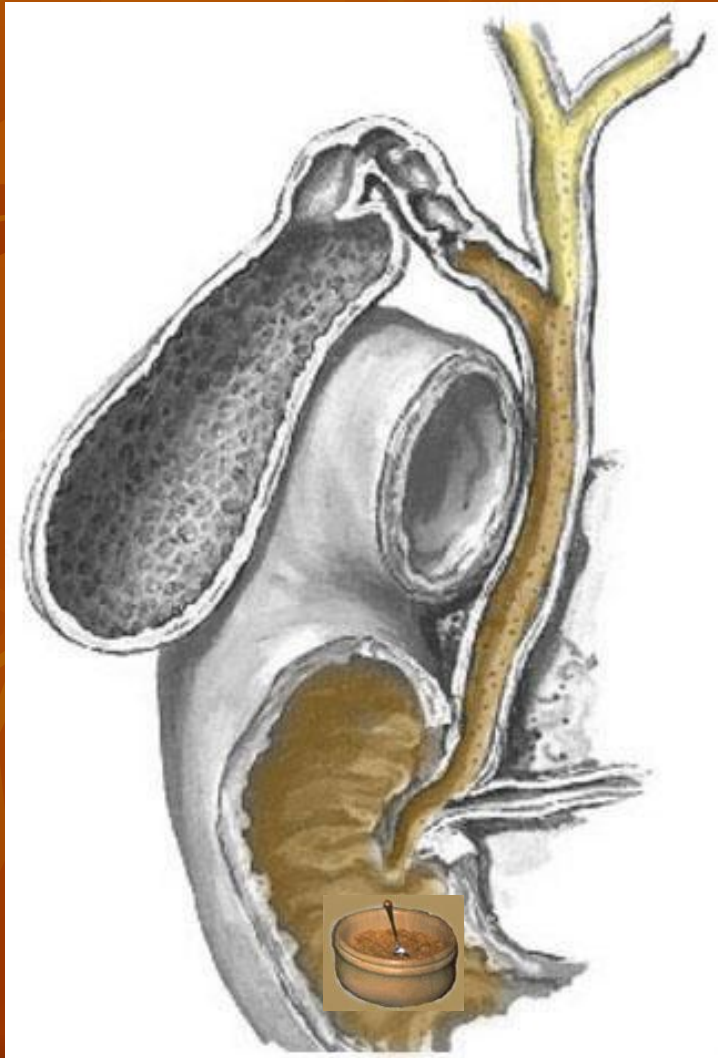

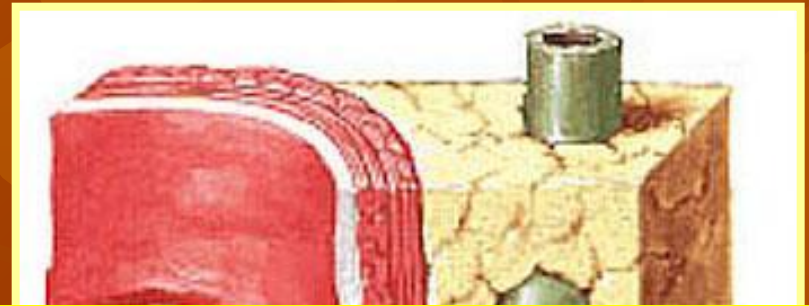

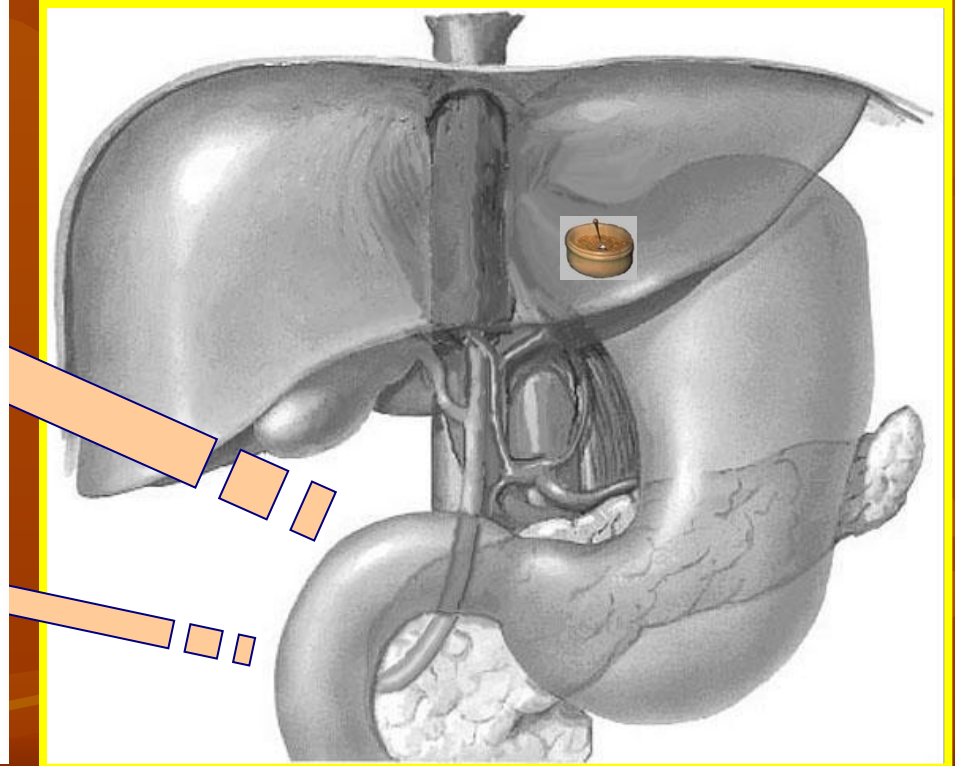

ПАТОГЕНЕЗ ОСТРОГО ХОЛЕЦИСТИТА



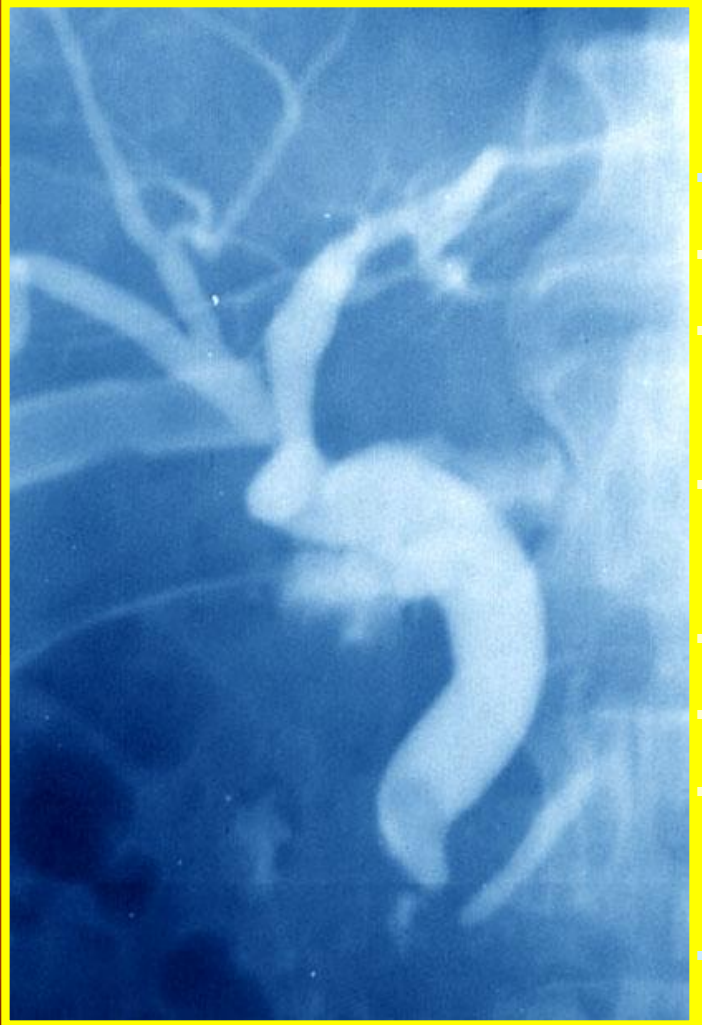

ПРИЧИНЫ ЗАСТОЯ ЖЕЛЧИ:

- Дискинезия желчных протоков
- Деформация протоков
- Воспалительные изменения
фатерова соска
- Энтероптоз, запоры,
гипокинезия
- Беременность
- Переедание жирной пищи
- Гастрит, дуоденит,
язвенная болезнь, гепатит
- Желчные камни

ПАТОГЕНЕЗ ОСТРОГО ХОЛЕЦИСТИТА



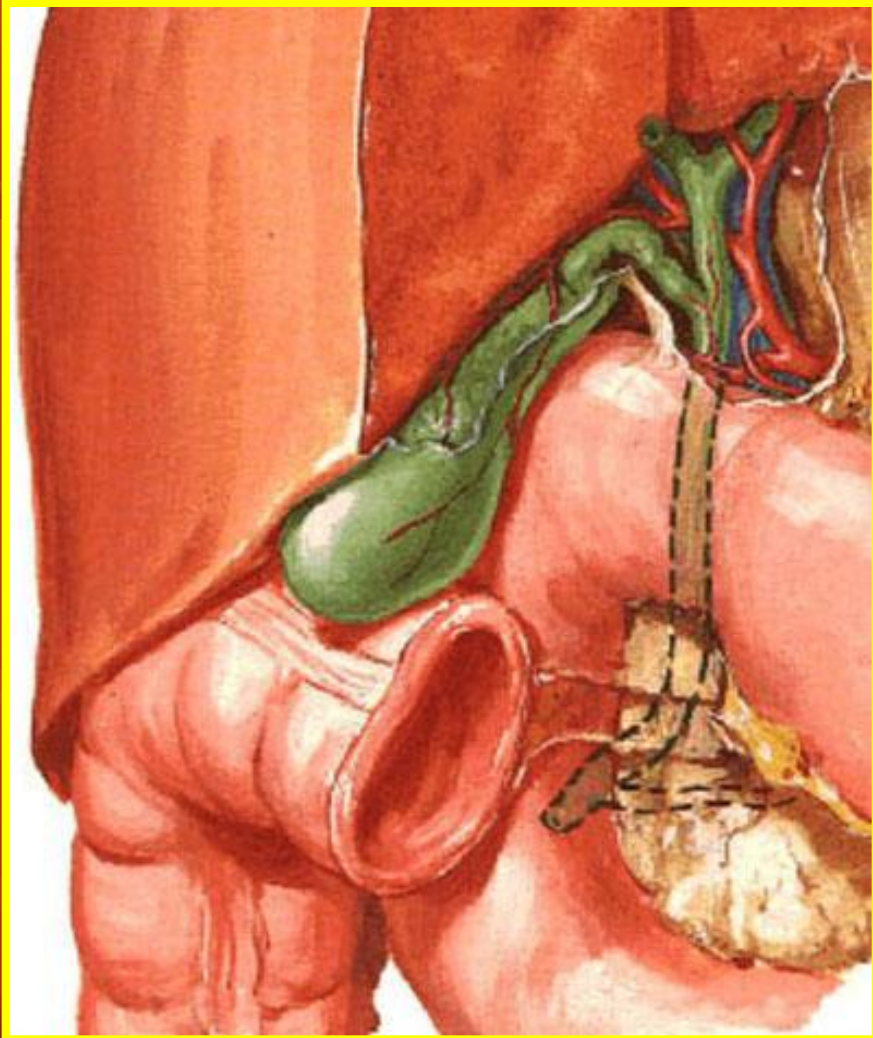

**ЭТИОПАТОГЕНЕТИЧЕСКАЯ
КЛАССИФИКАЦИЯ:**

⇒ **Калькулезный
холецистит**

⇒ **Некалькулезный
холецистит:**

Первично бактериальный

Сосудистый

Аллергический

Ферментативный

Паразитарный

Посттравматический

КЛАССИФИКАЦИЯ ОСТРОГО ХОЛЕЦИСТИТА ПО ХАРАКТЕРУ ВОСПАЛЕНИЯ



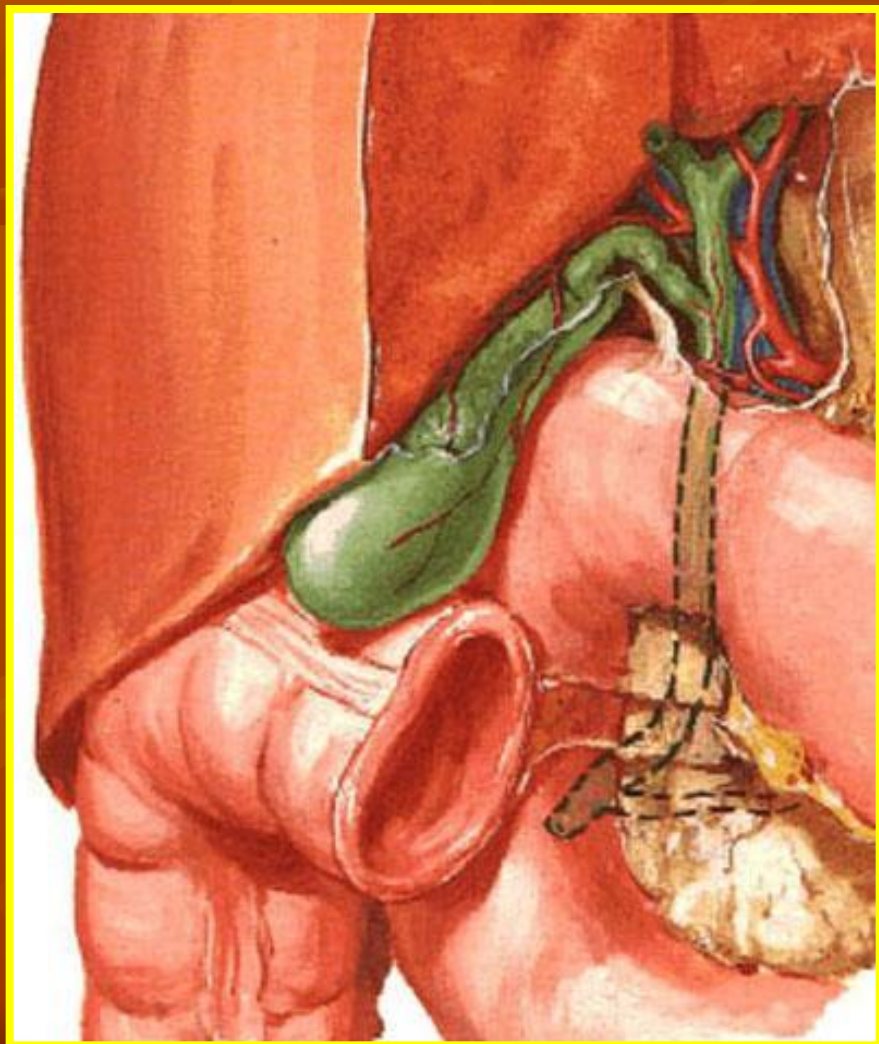

⇒ **Катаральный
холецистит**

⇒ **Деструктивный
холецистит:**

Флегмонозный

Флегмонозно-язвенный

Гангренозный

Осложнения острого холецистита

Со стороны желчного пузыря

Эмпиема желчного пузыря

Перфорация □ Перитонит

Инфильтрат □ Подпеченочный абсцесс

Формирование фистулы с соседними органами

Со стороны желчных протоков

Механическая желтуха

Холангит

Синдром Mirizzi

Переход воспаления на окружающую клетчатку

Со стороны других органов

Гепатит, абсцессы печени, печеночно-почечная недостаточность, холепанкреатит, дуоденостаз

Клиника острого холецистита

□ **Боль** (постоянная со схваткообразными усилениями)

□ **Тошнота и рвота**

□ **Симп**

ли
та
ле
во

□ **Меха**

хол

Иррадиация болей при остром холецистите



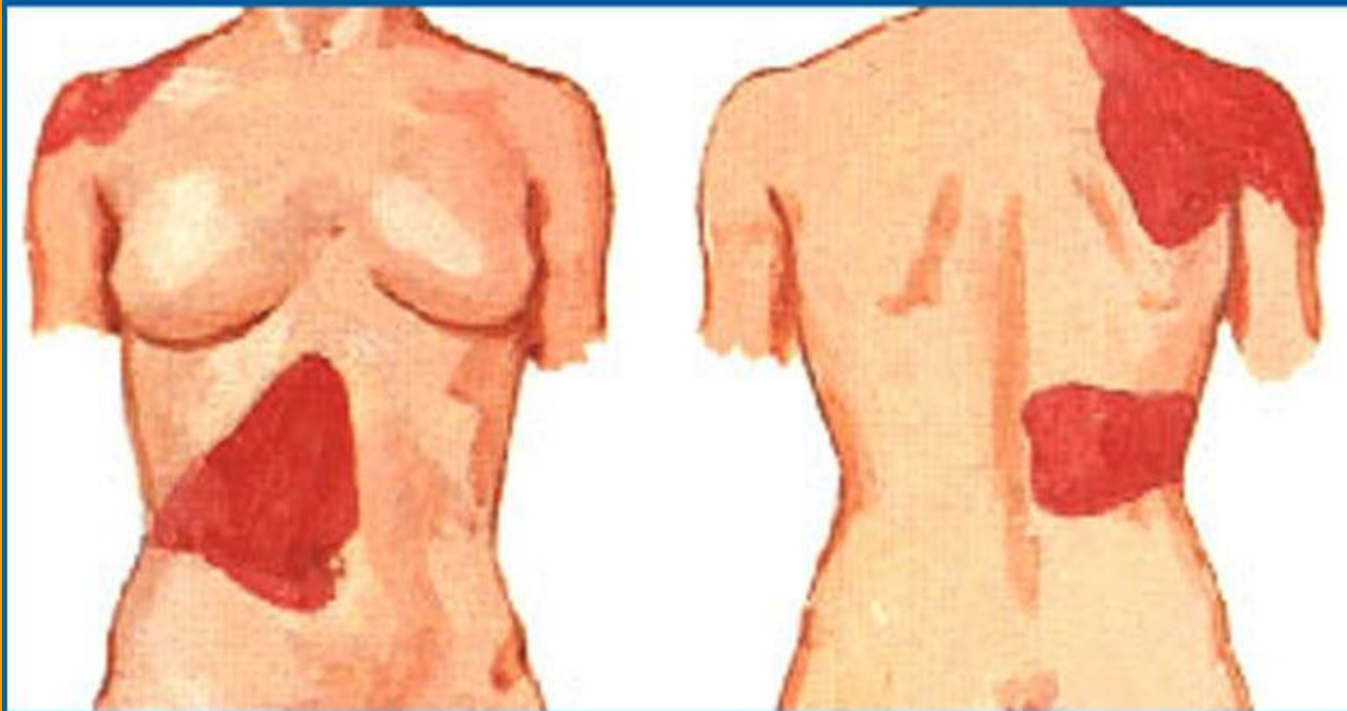

Симптомы острого холецистита



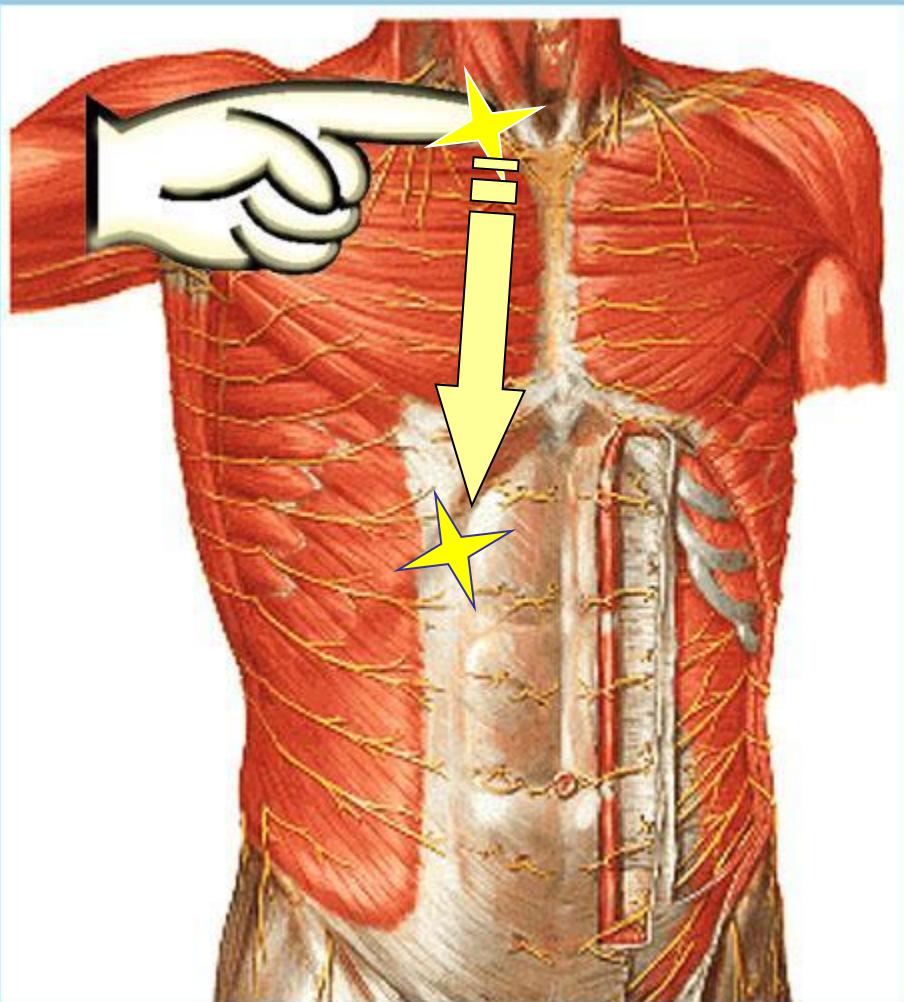

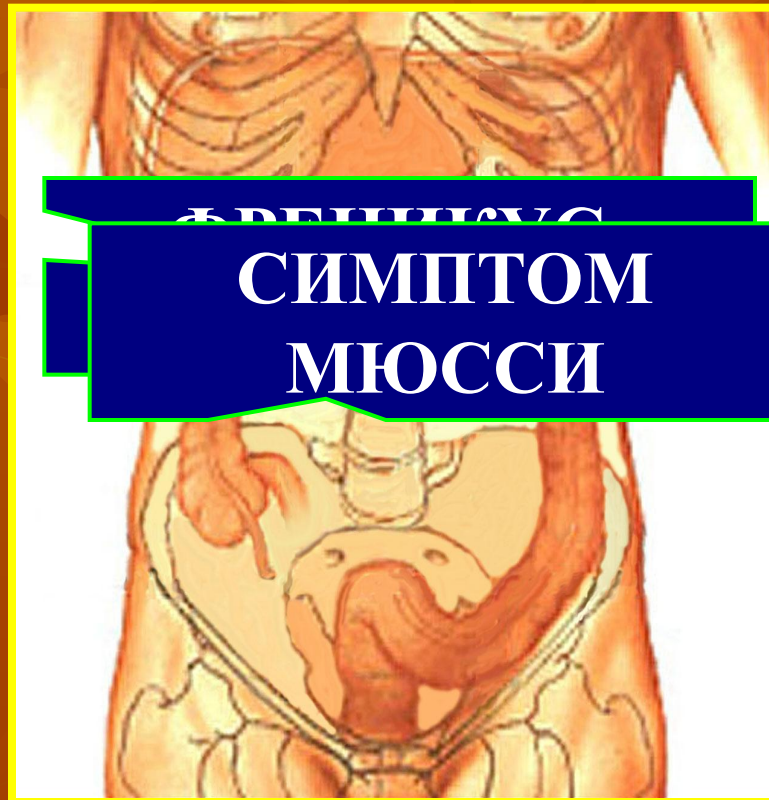

ТОЧКА КЕРА

Симптомы острого холецистита



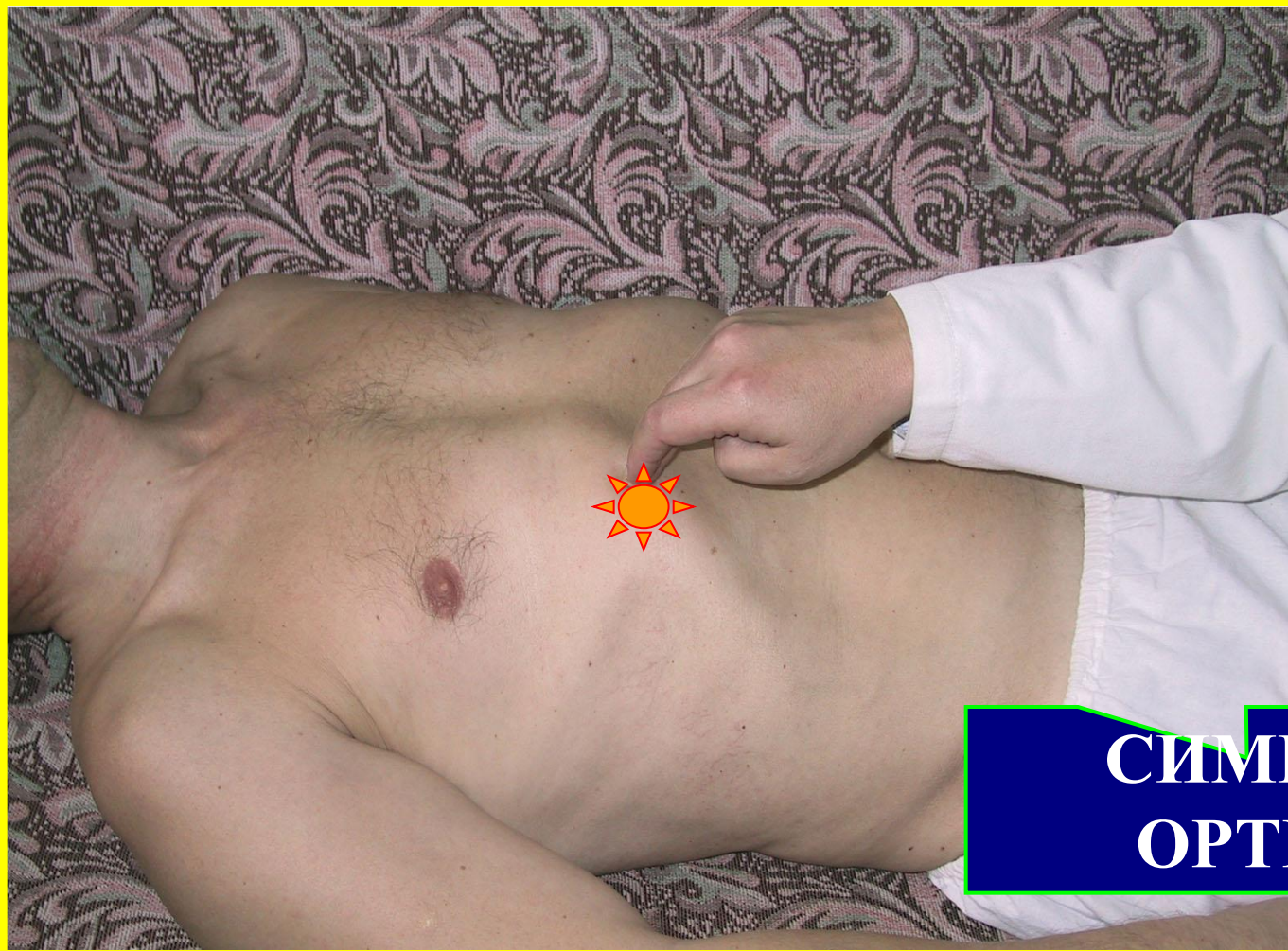

**СИМПТОМ
ОРТНЕРА**

Симптомы острого холецистита



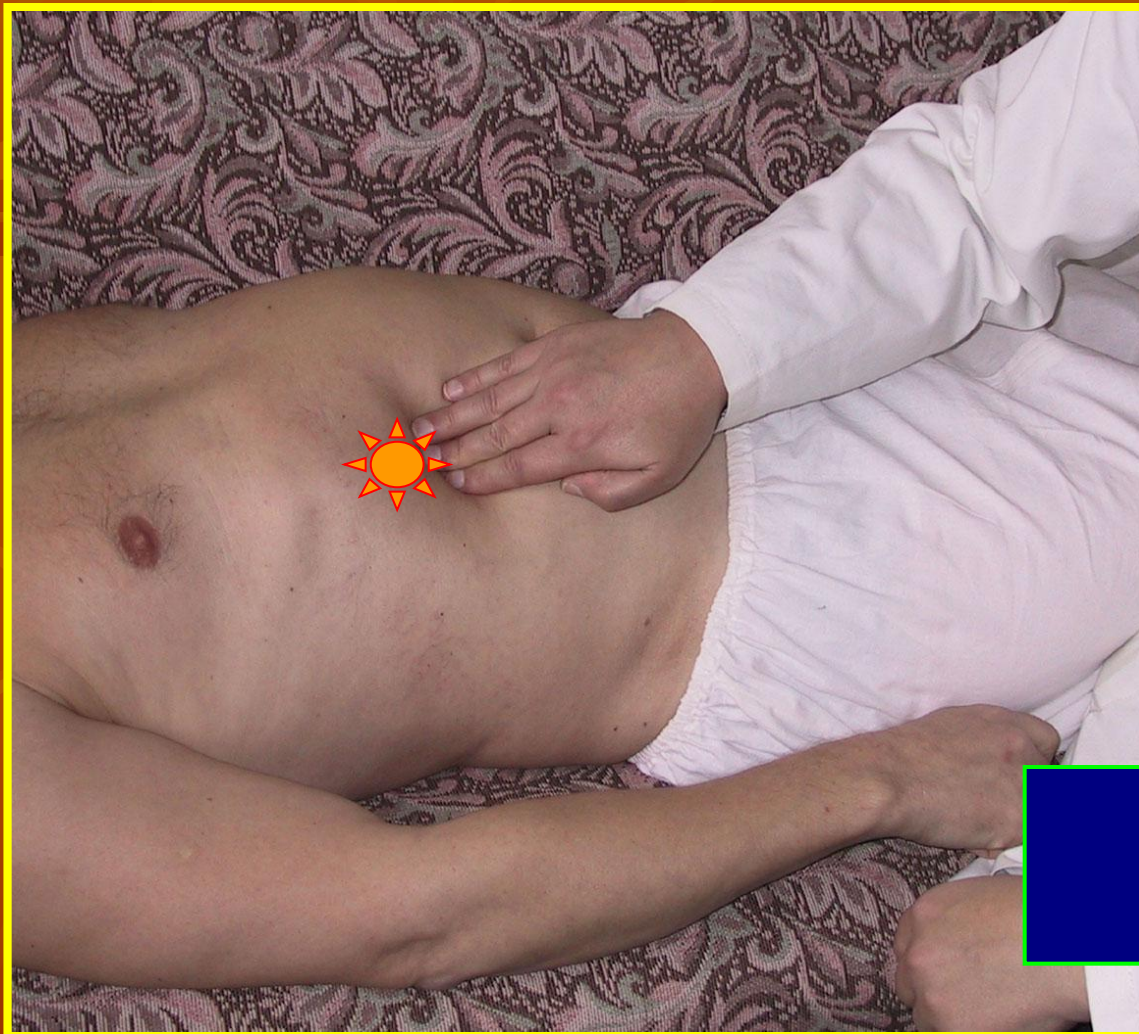

**СИМПТОМ
МЭРФИ**

Рентгенологическая диагностика



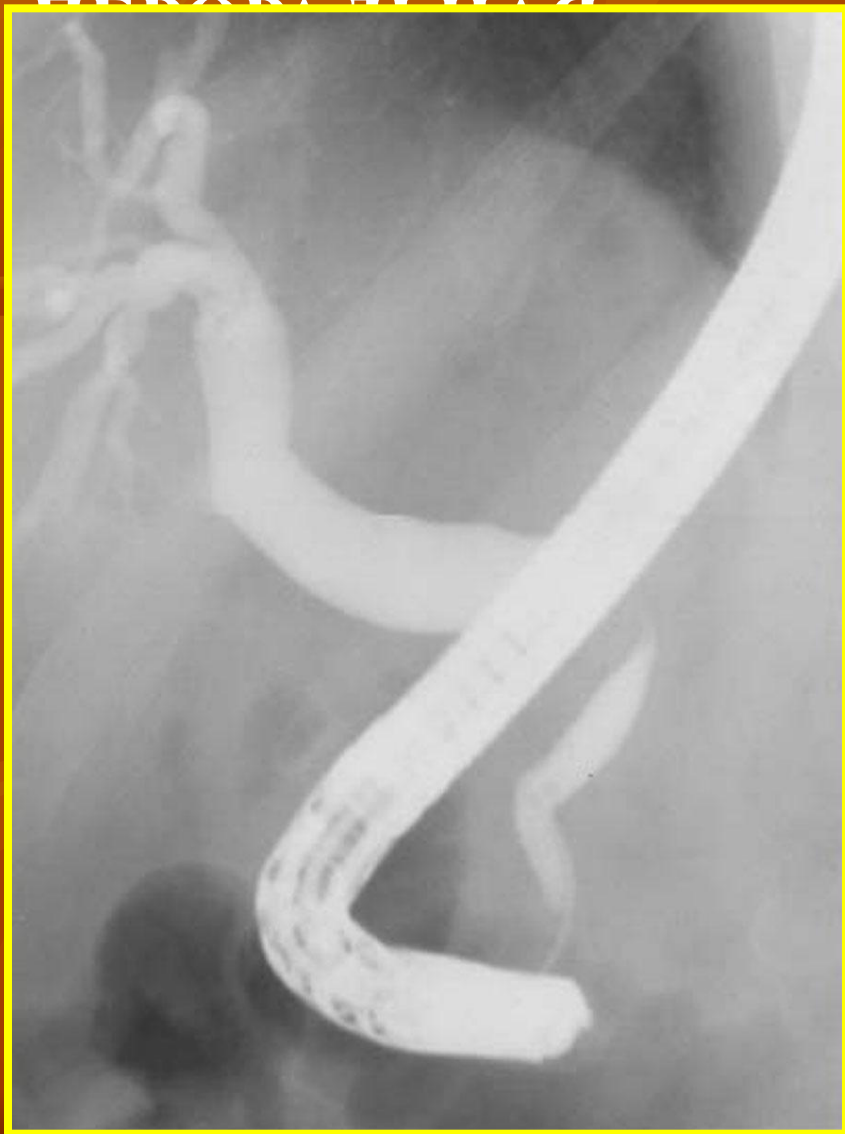

ВЕНТРИКУЛЯРНАЯ
РЕТРОГРАДНАЯ
ХОЛАНГИО-
ГРАФИЯ
РЕТРОГРАДНАЯ
ХОЛАНГИОГРАФИЯ

(рен
кон

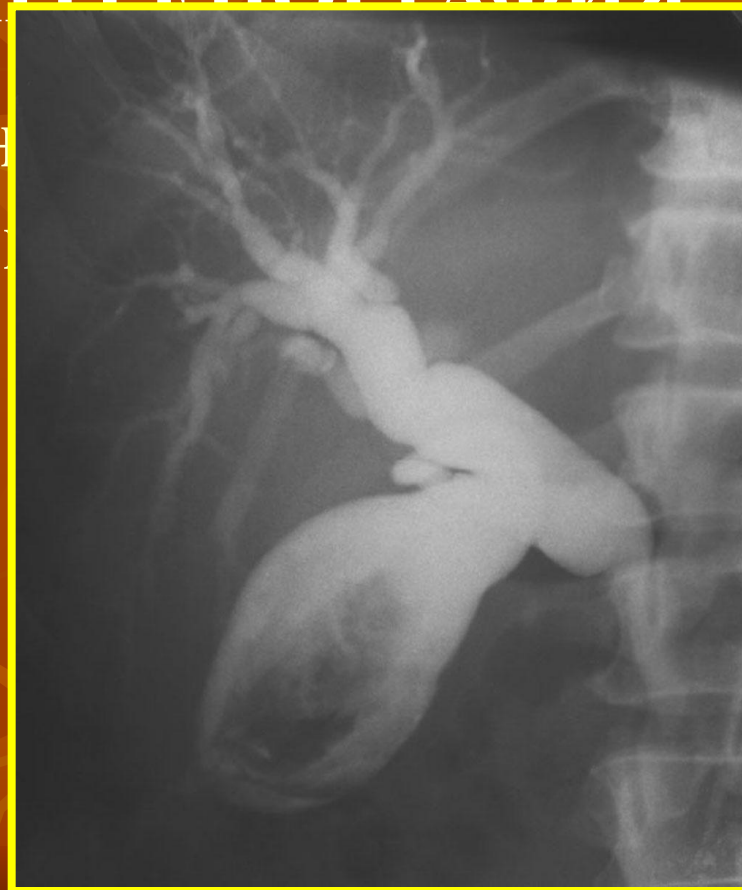

Рентгенологическая диагностика

ПУНКЦИЯ ЖЕЛЧНОГО ПУЗЫРЯ ПОД ЛАПАРОСКОПИЧЕСКИМ КОНТРОЛЕМ



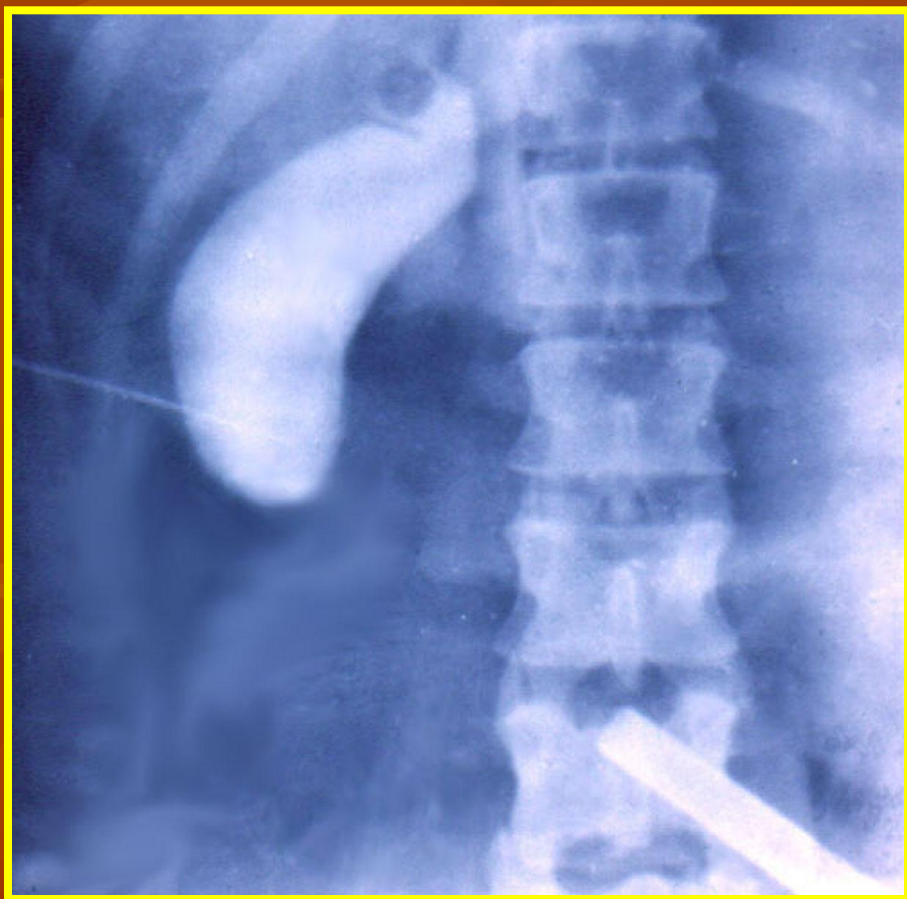

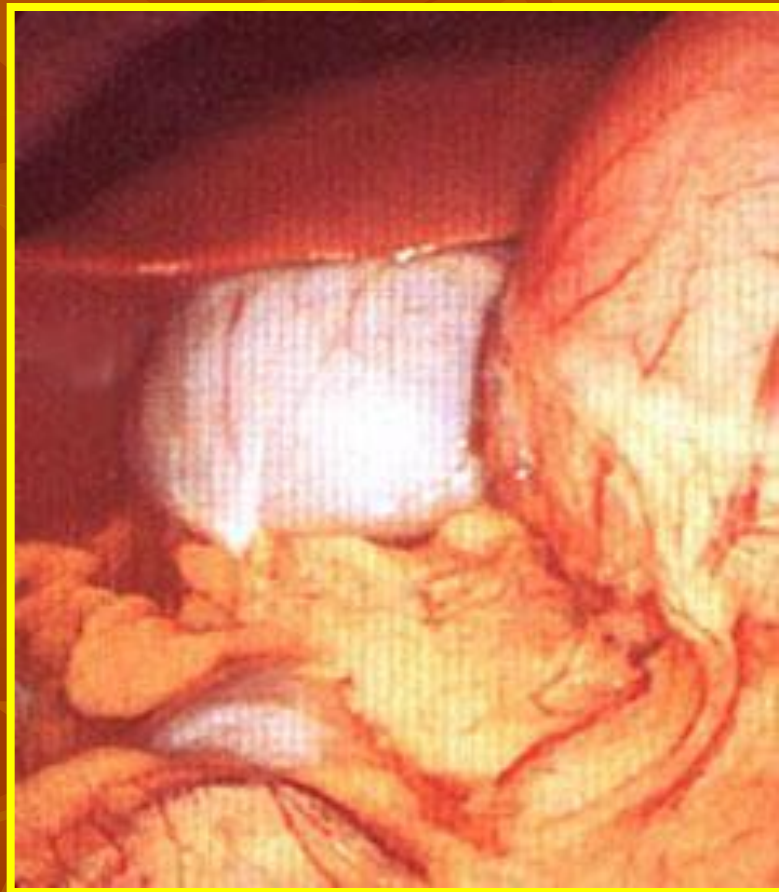

Ультразвуковая диагностика (сканирование)



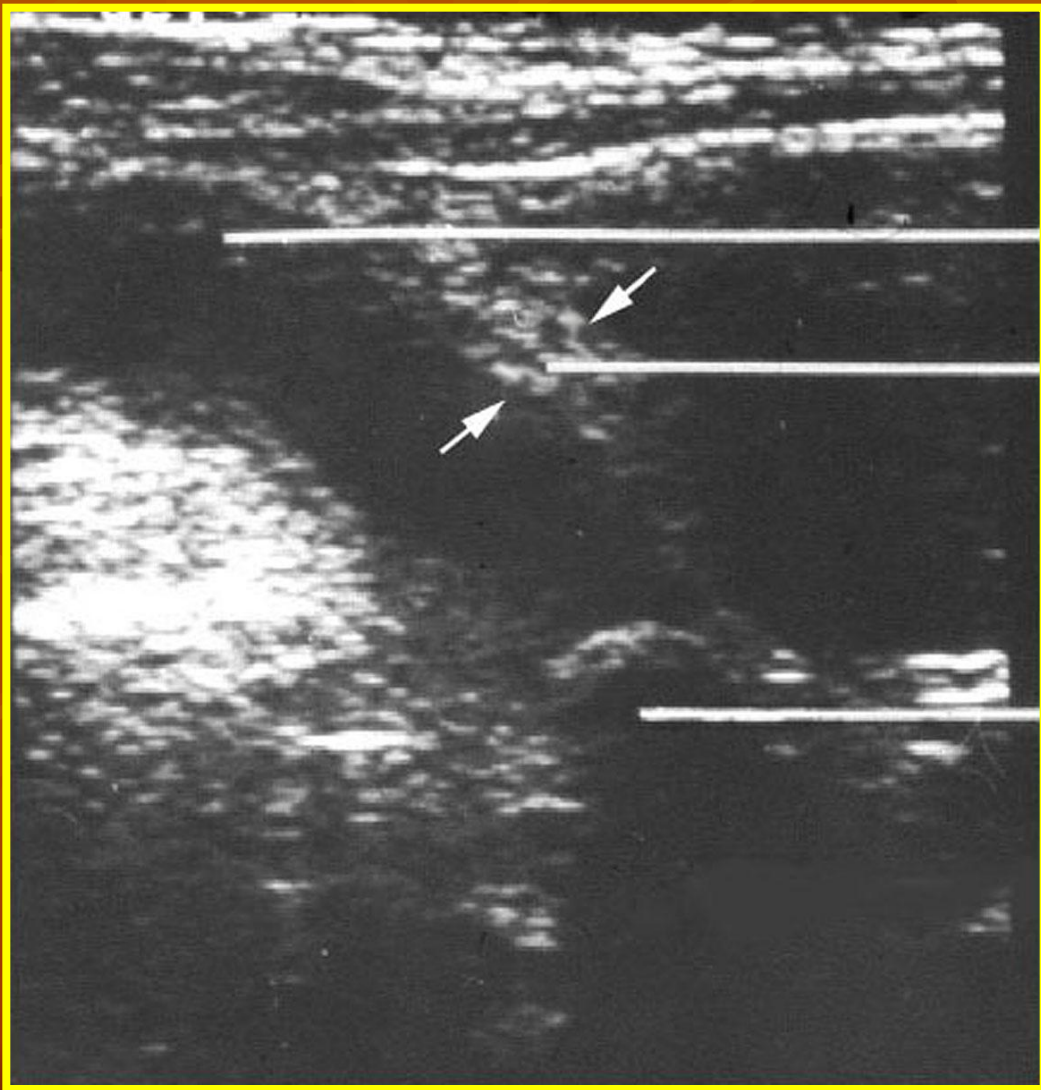

Полость пузыря

Утолщенная
стенка пузыря

Камень в области
шейки пузыря



Кафедра факультетской хирургии

ОСТРЫЙ ХОЛЕЦИСТИТ (продолжение)

Санкт-Петербург, 2002 г.

ДИФФЕРЕНЦИАЛЬНЫЙ ДИАГНОЗ

Холецистокардиальный синдром



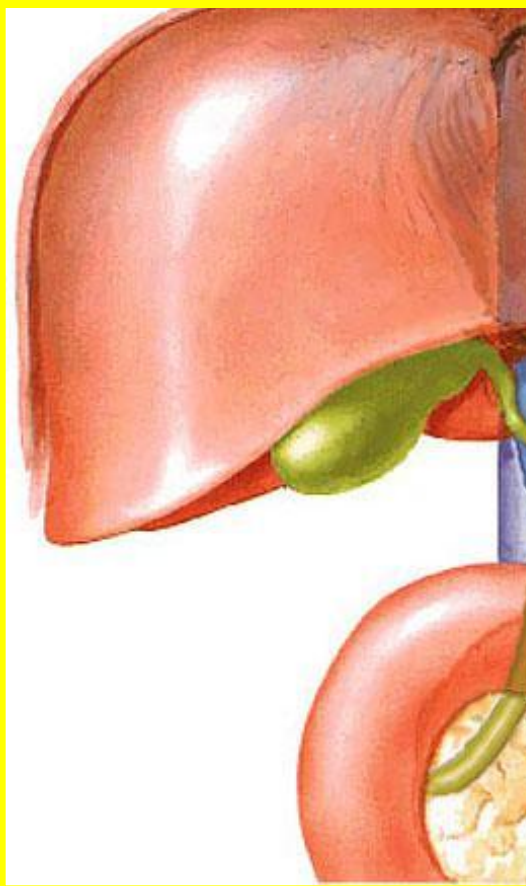

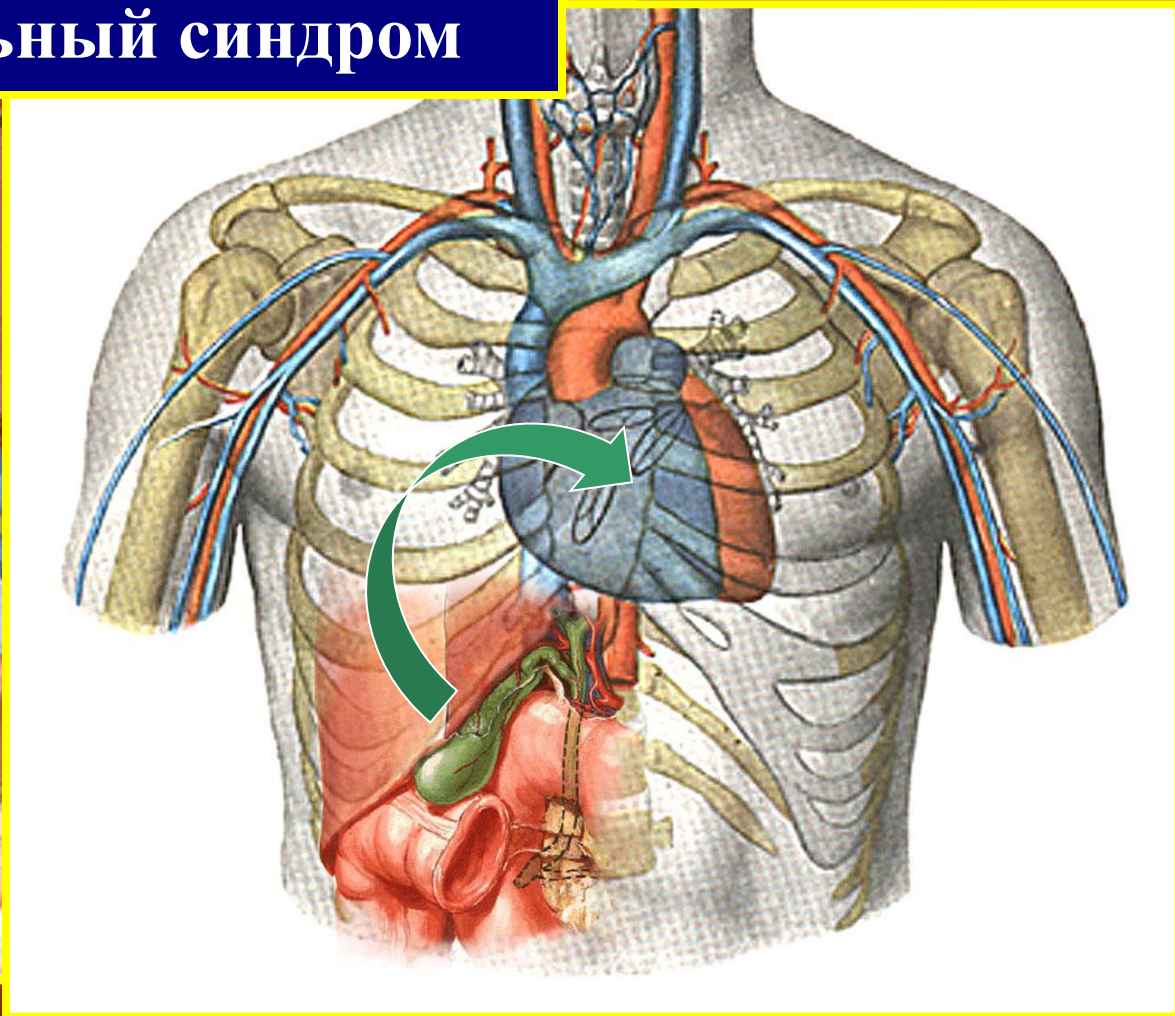

ЛЕЧЕНИЕ ОСТРОГО ХОЛЕЦИСТИТА

ПОКАЗАНИЯ К НЕОТЛОЖНОЙ ОПЕРАЦИИ:

- ПЕРИТОНИТ
- ГАНГРЕНОЗНЫЙ
ХОЛЕЦИСТИТ
- ПЕРФОРАЦИЯ
ЖЕЛЧНОГО ПУЗЫРЯ



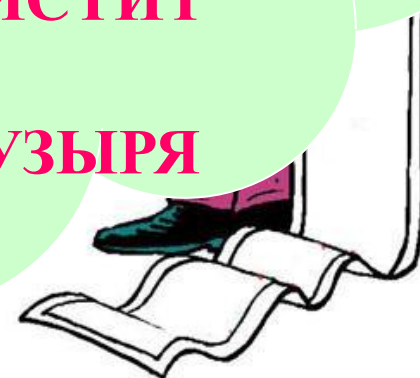

ОСНОВНЫЕ КОМПОНЕНТЫ КОНСЕРВАТИВНОГО ЛЕЧЕНИЯ

- ❑ СПАЗМОЛИТИКИ
- ❑ АНТИБИОТИКИ
- ❑ ДЕТОКСИКАЦИОННАЯ ТЕРАПИЯ
- ❑ ВОСПОЛНЕНИЕ ПОТЕРЬ ЖИДКОСТИ
И ЭЛЕКТРОЛИТОВ
- ❑ ВОСПОЛНЕНИЕ ЭНЕРГЕТИЧЕСКИХ
ЗАТРАТ
- ❑ СИМПТОМАТИЧЕСКАЯ ТЕРАПИЯ

Хирургическое лечение острого холецистита (исторические данные)

ХОЛЕЦИСТОСТОМИЯ

1835 г. – G. Petit

1887 г. – P. Sims и Th. Koher

1889 г. – E. Richter

ХОЛЕЦИСТЭКТОМИЯ

1882 г. – C. Langenbuch

1884 г. – Е.В. Павлов

1886 г. – Ю.Ф. Коссинский

1890 г. – Н.В. Склифосовский

ХОЛЕЦИСТОЭНТЕРОСТОМИЯ

1887 г. – Н.Д. Монастырский

ЗАДАЧИ ХИРУРГИЧЕСКОГО ЛЕЧЕНИЯ ПРИ ОСТРОМ ХОЛЕЦИСТИТЕ

- УСТРАНЕНИЕ И САНАЦИЯ ГНОЙНОГО
ОЧАГА
- УСТРАНЕНИЕ ОБТУРАЦИИ ЖЕЛЧНЫХ
ПРОТОКОВ И ЖЕЛЧНОЙ ГИПЕРТЕНЗИИ
- УСТРАНЕНИЕ И ПРОФИЛАКТИКА
ОСЛОЖНЕНИЙ

ХОЛЕЦИСТЭКТОМИЯ (хирургические доступы)



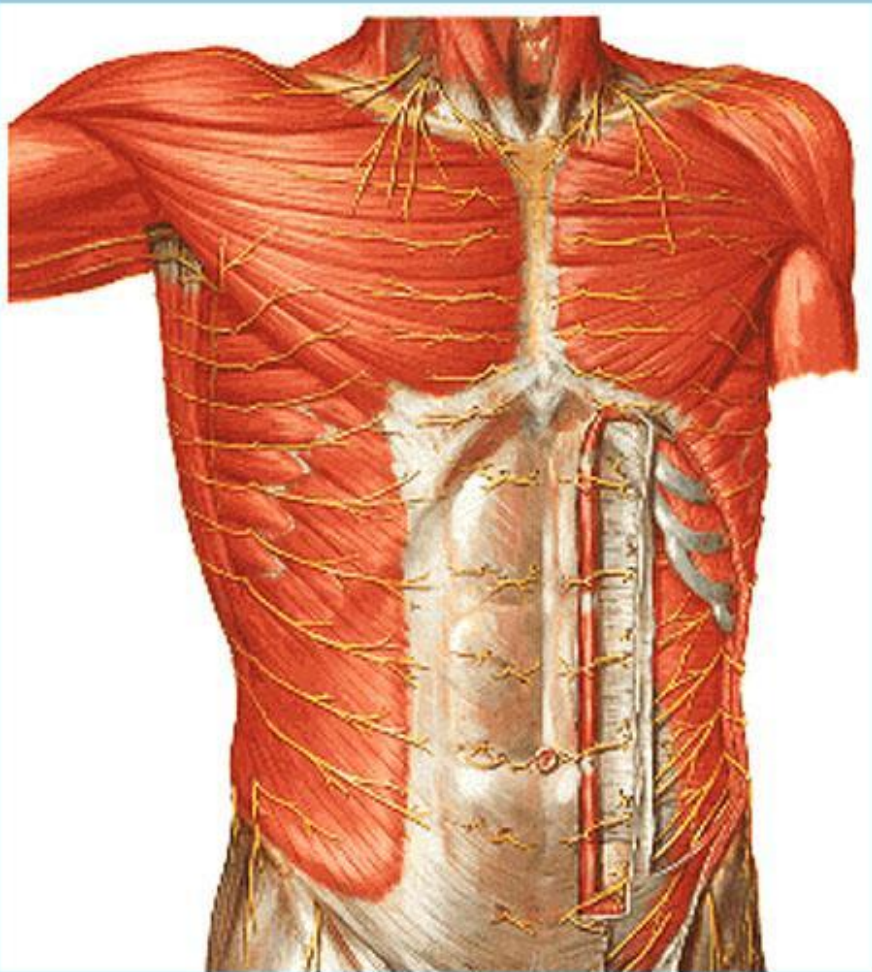

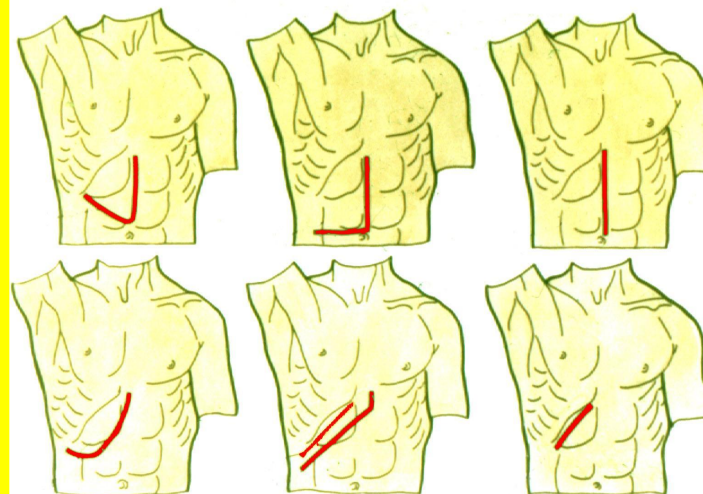

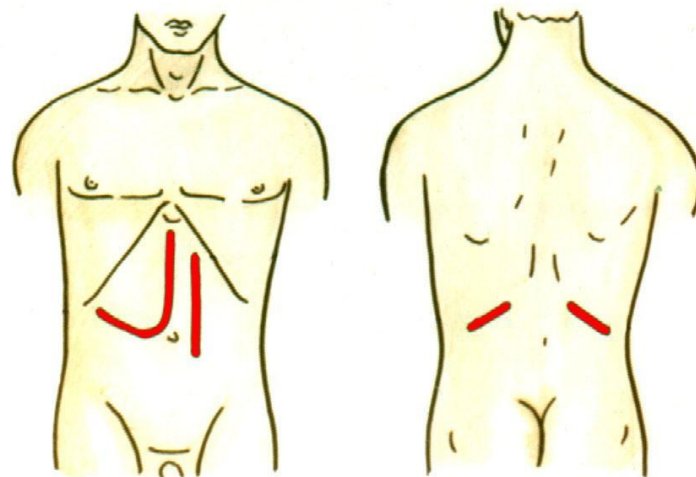

ХОЛЕЦИСТЭКТОМИЯ



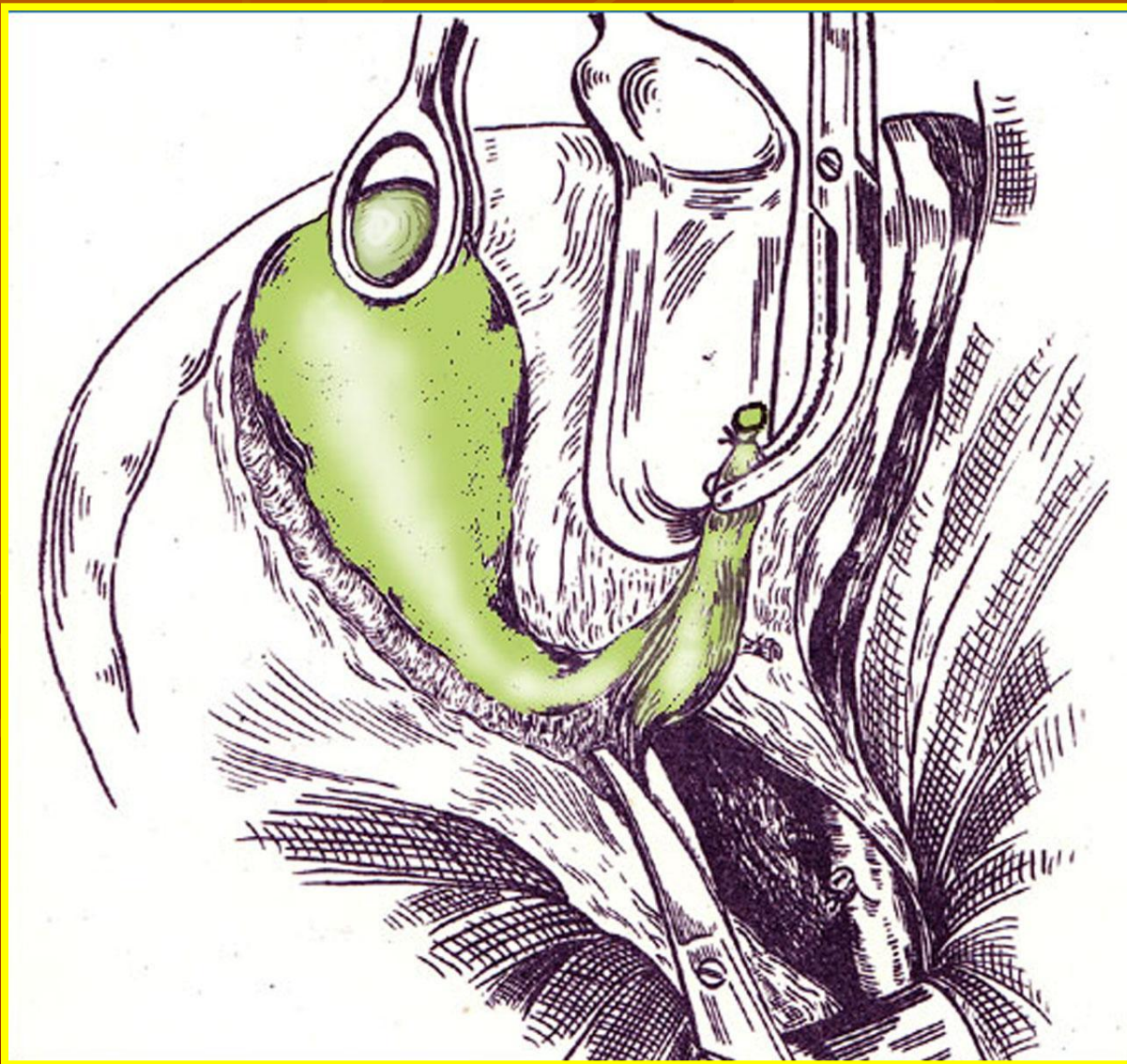

УСТРАНЕНИЕ ОБТУРАЦИИ ЖЕЛЧНЫХ ПРОТОКОВ И ЖЕЛЧНОЙ ГИПЕРТЕНЗИИ



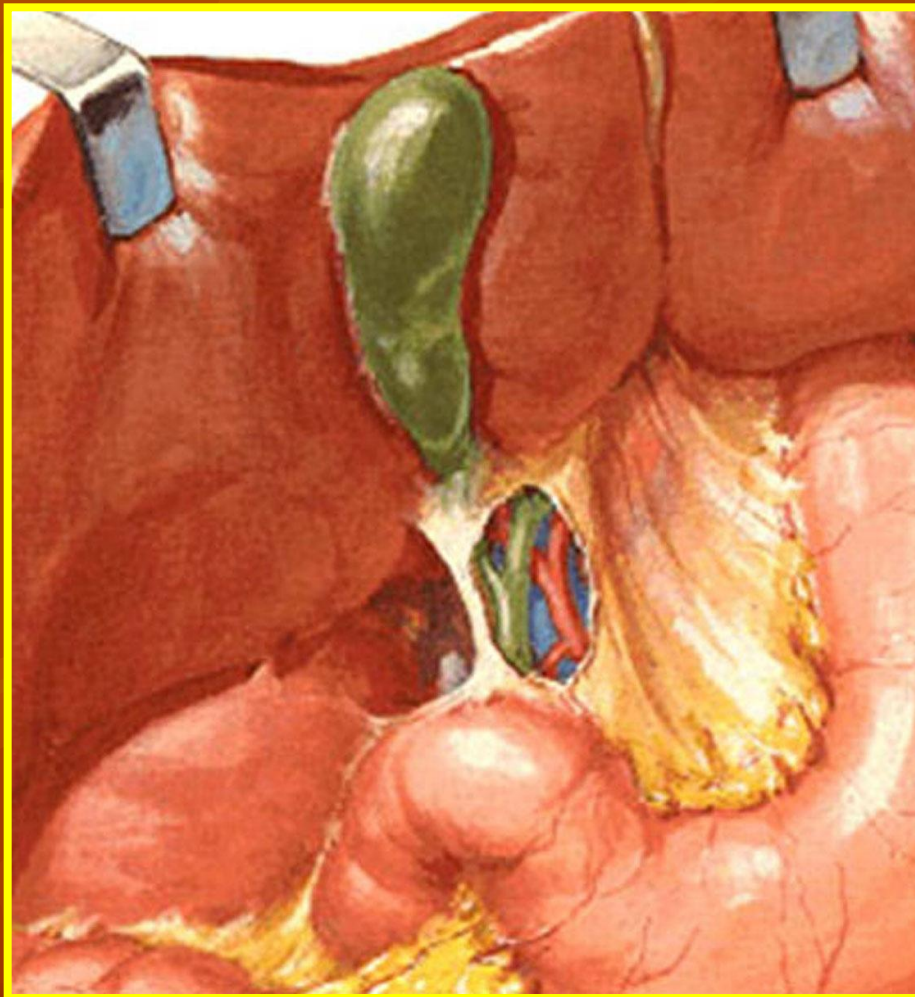

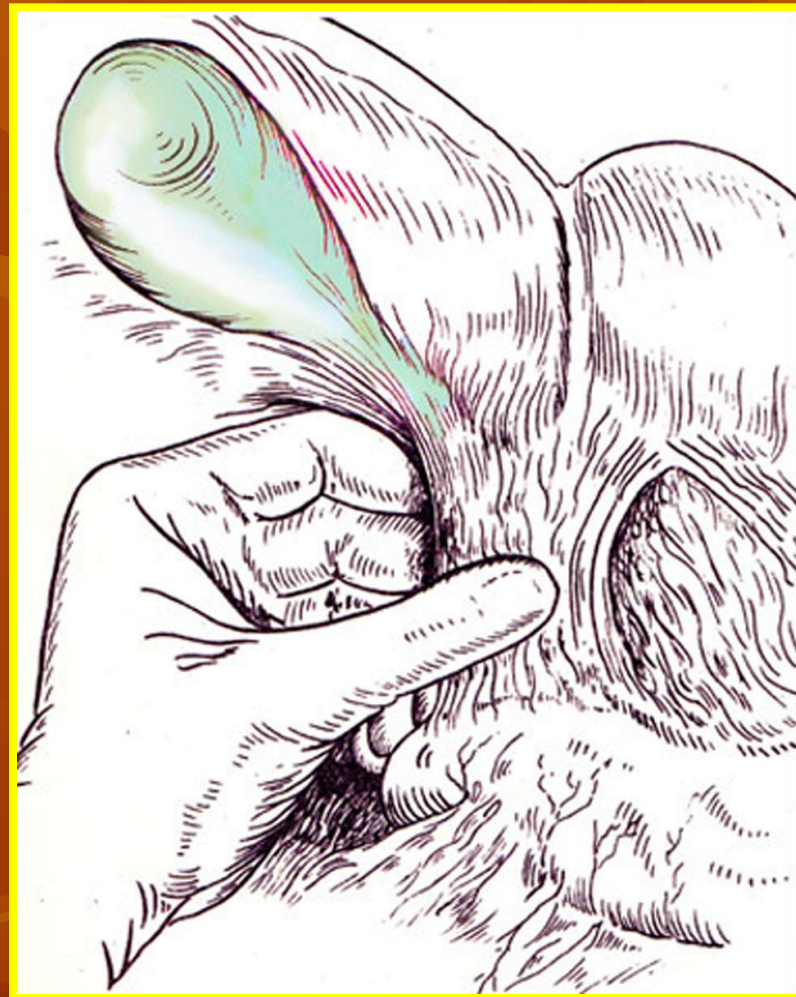

Интраоперационная рентгенологическая диагностика



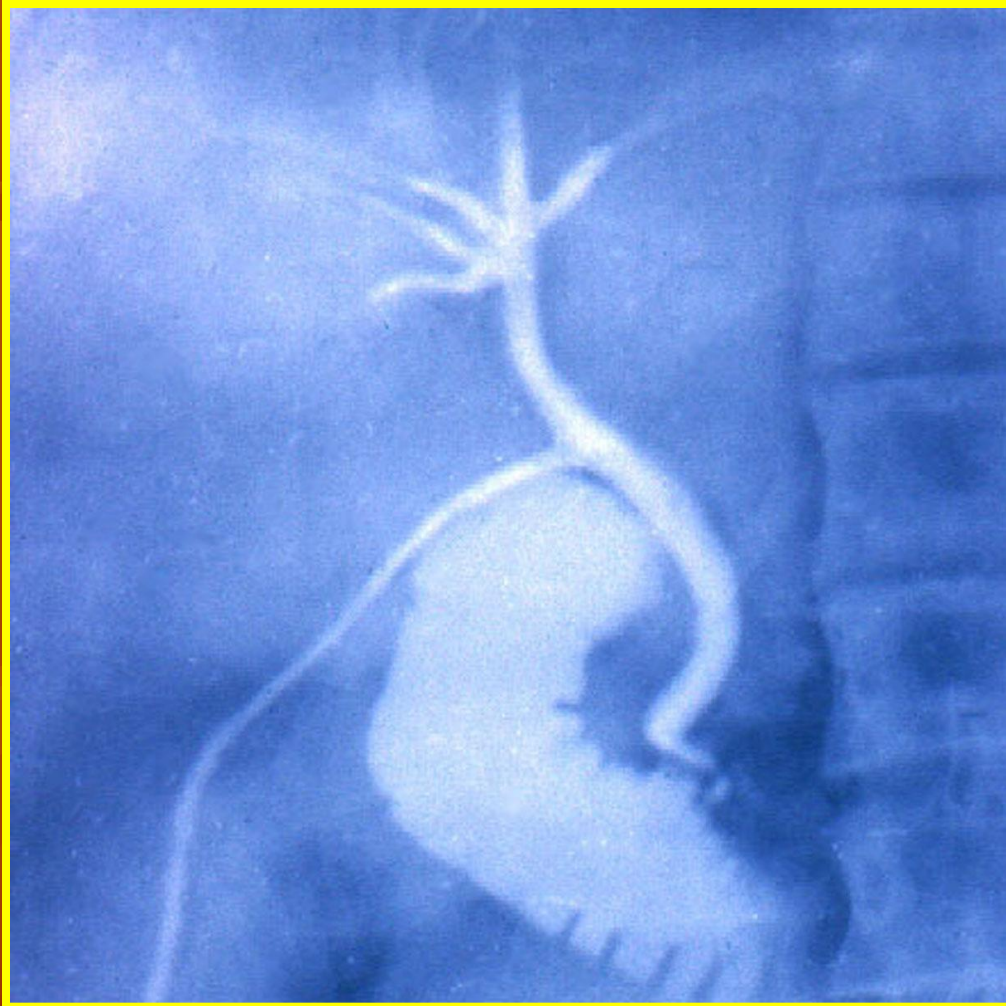

ХОЛАНГИОГРАФИЯ
через культю
пузырного протока

УСТРАНЕНИЕ ОБТУРАЦИИ ЖЕЛЧНЫХ ПРОТОКОВ И ЖЕЛЧНОЙ ГИПЕРТЕНЗИИ



ХОЛЕДОХОТОМИЯ
ДУОДЕНОТОМИЯ

УСТРАНЕНИЕ ОБТУРАЦИИ ЖЕЛЧНЫХ ПРОТОКОВ И ЖЕЛЧНОЙ ГИПЕРТЕНЗИИ ХОЛЕДОХОЕЮНОСТОМИЯ



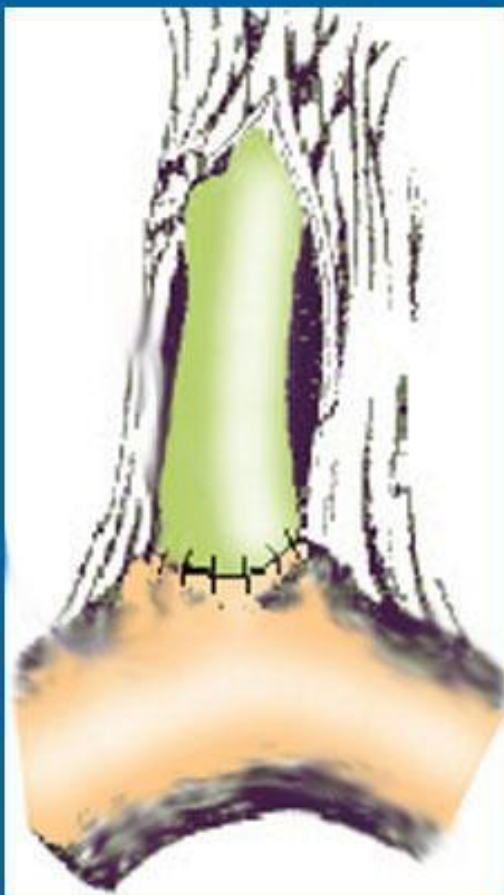

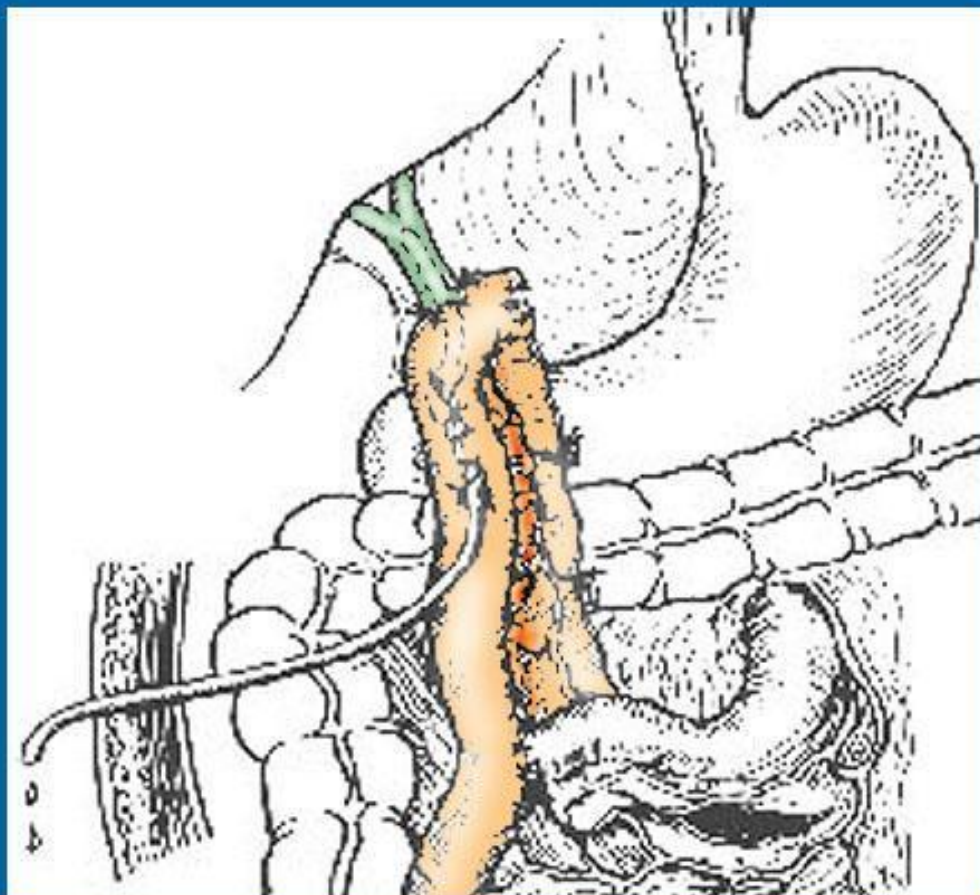

ДРЕНИРОВАНИЕ ЖЕЛЧНЫХ ПРОТОКОВ

По КЕРУ



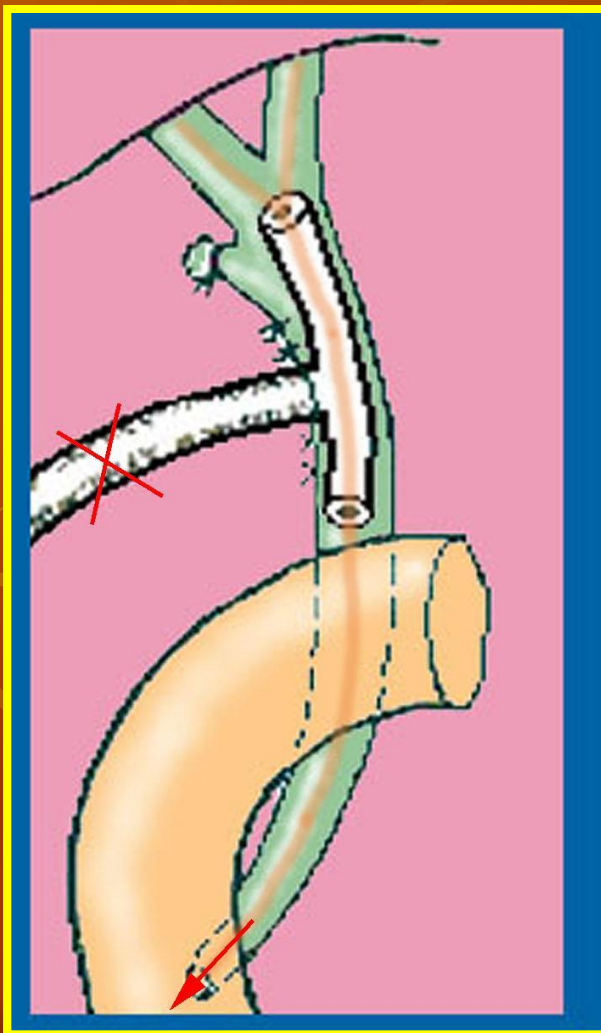

По ВИШНЕВСКОМУ



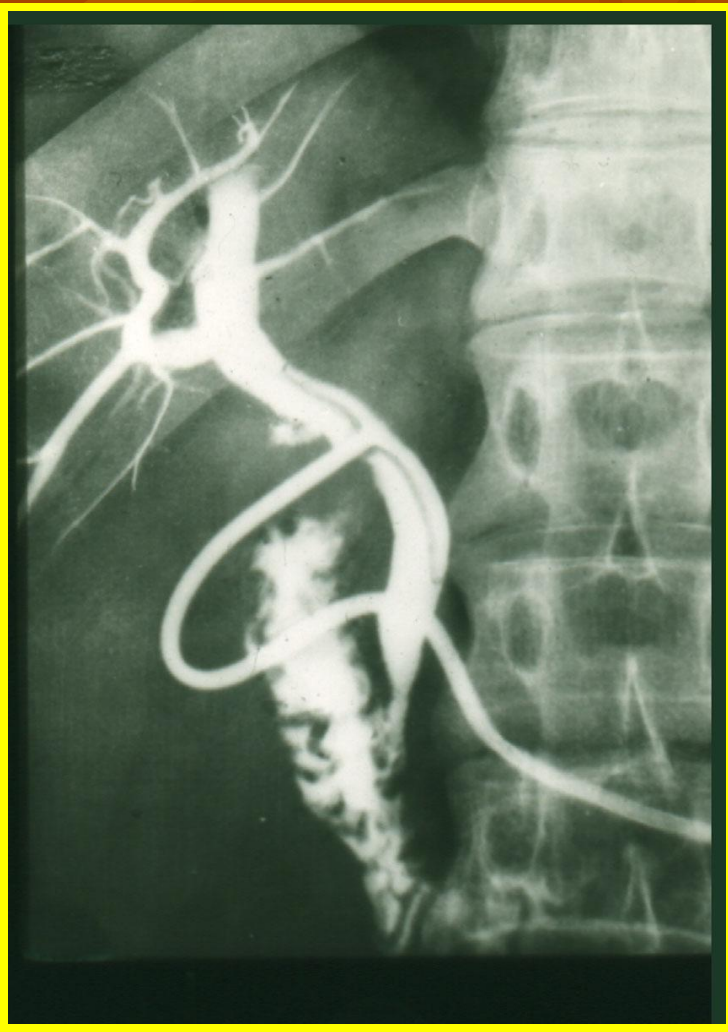

ХОЛЕЦИСТОСТОМИЯ



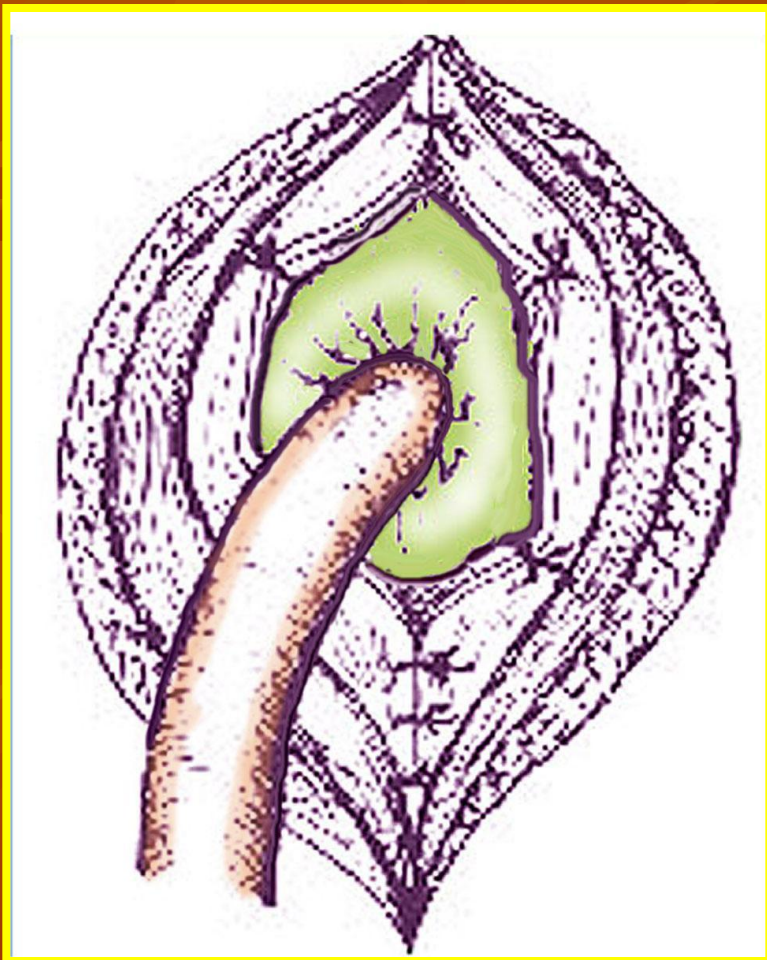

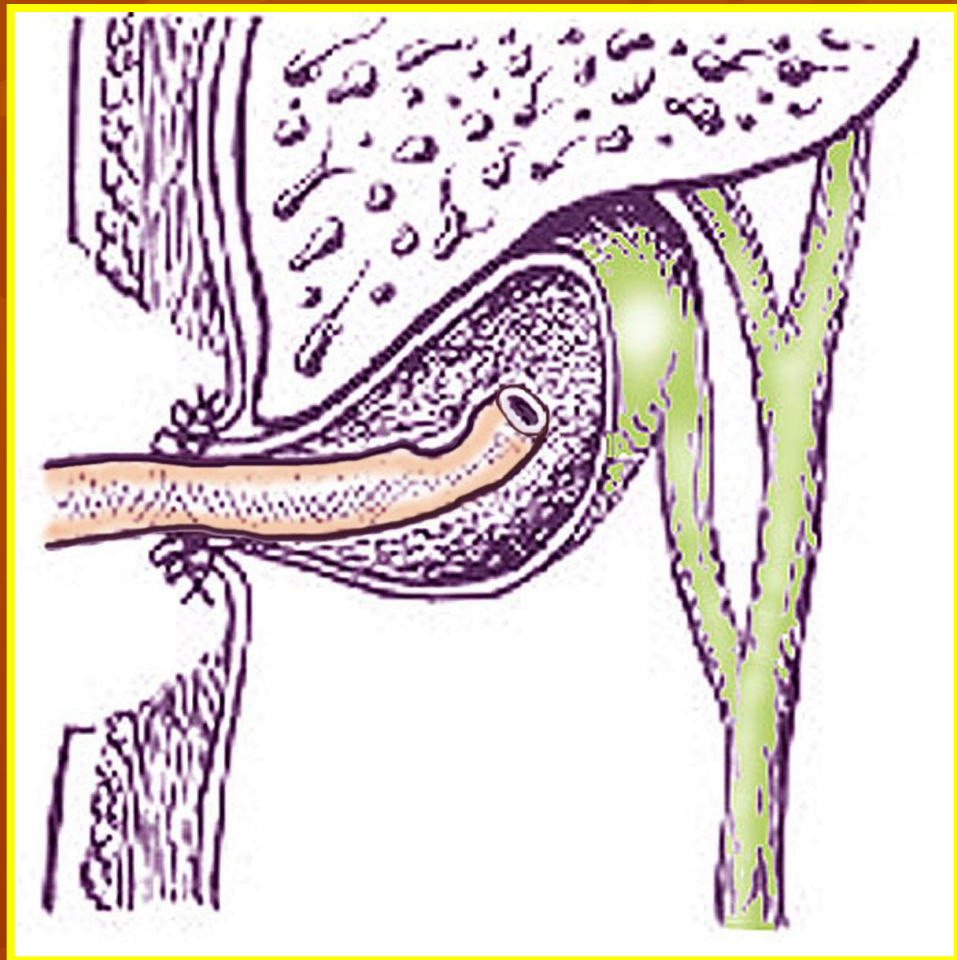

Лапароскопическая холецистэктомия.

