Менингококк

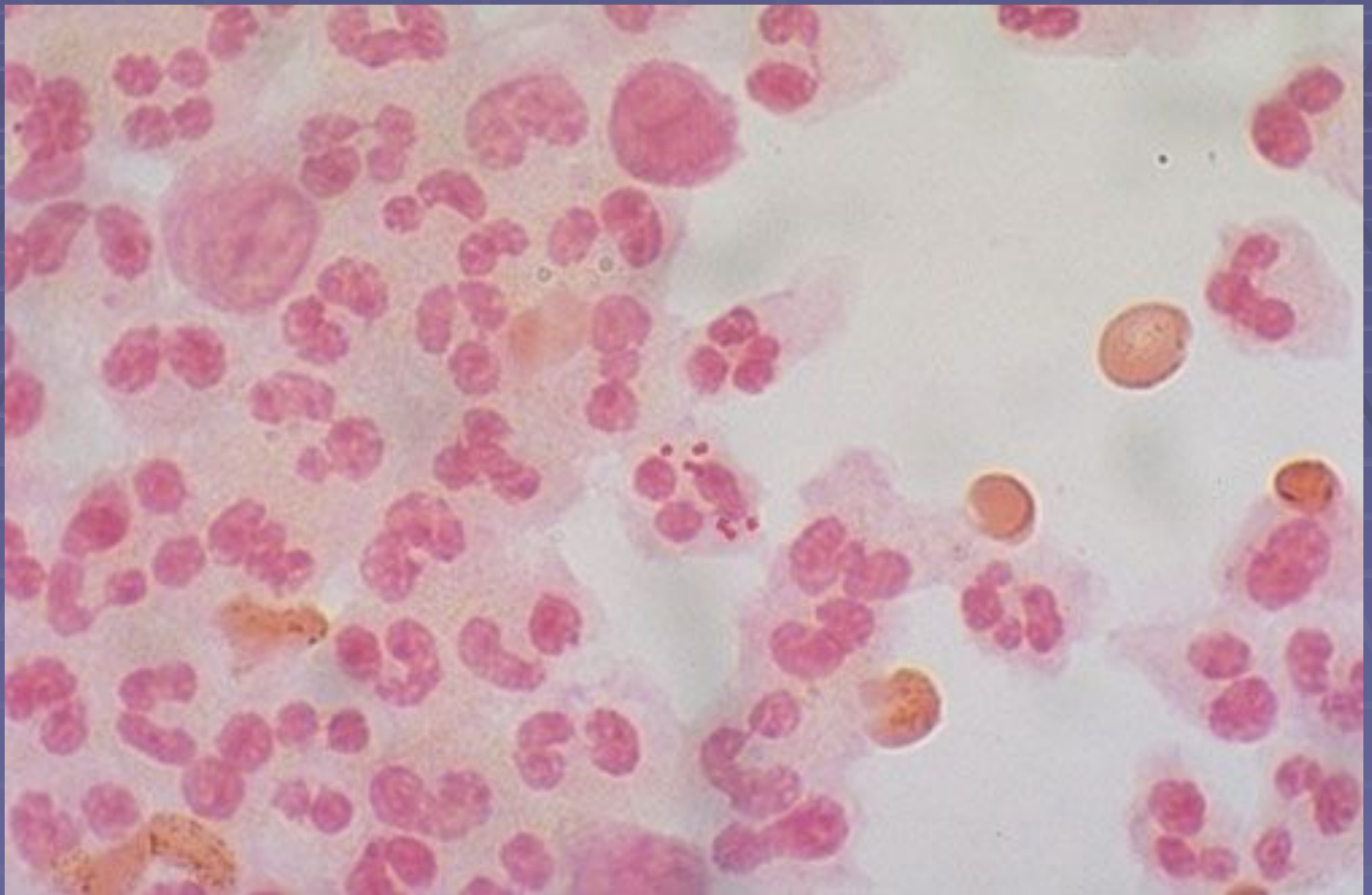

Менингококковая инфекция

Pyogenic Meningitis

- Common Organisms -

- *Hemophilus influenza*
- *Diplococcus pneumoniae*
- *Neisseria meningococcus*



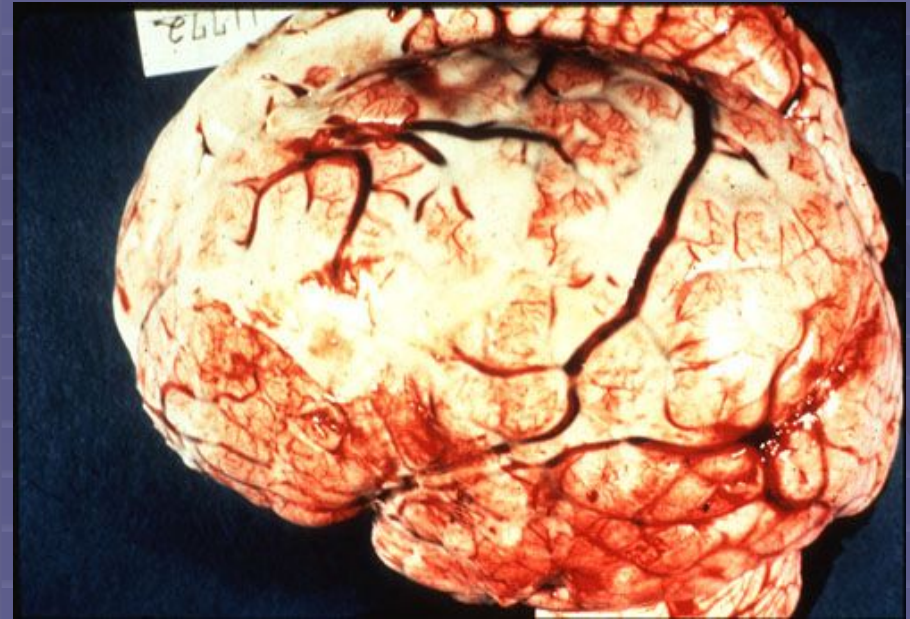

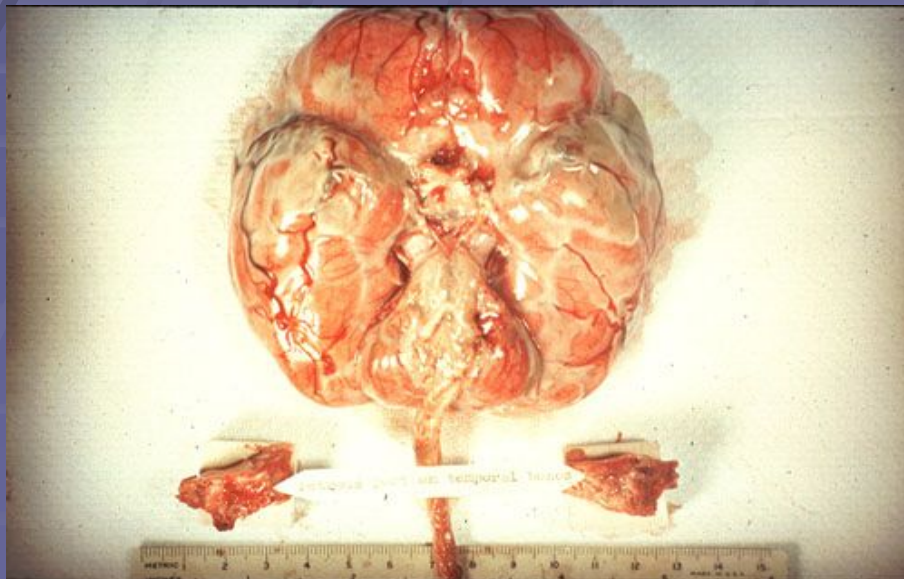

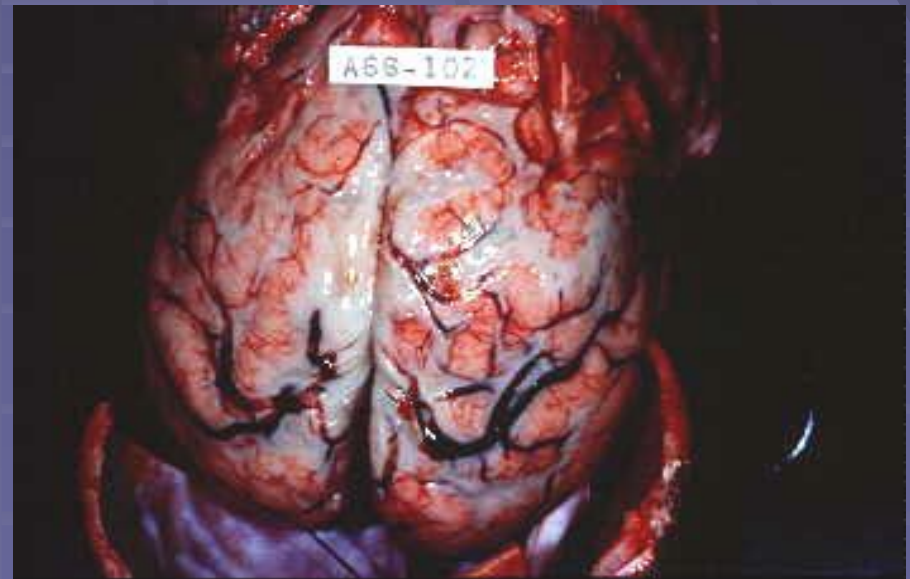

Острый гнойный менингит



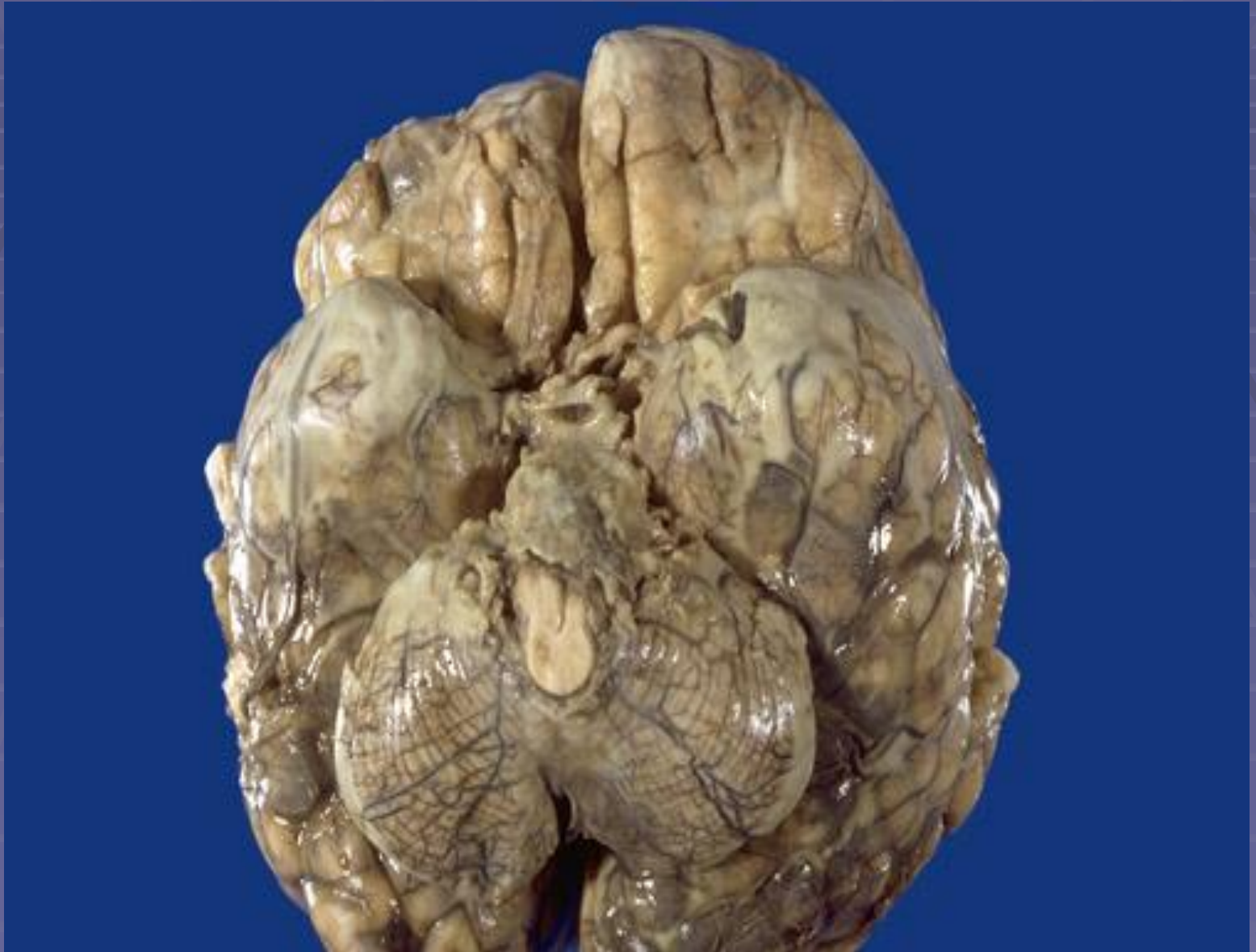

Абсцесс головного мозга



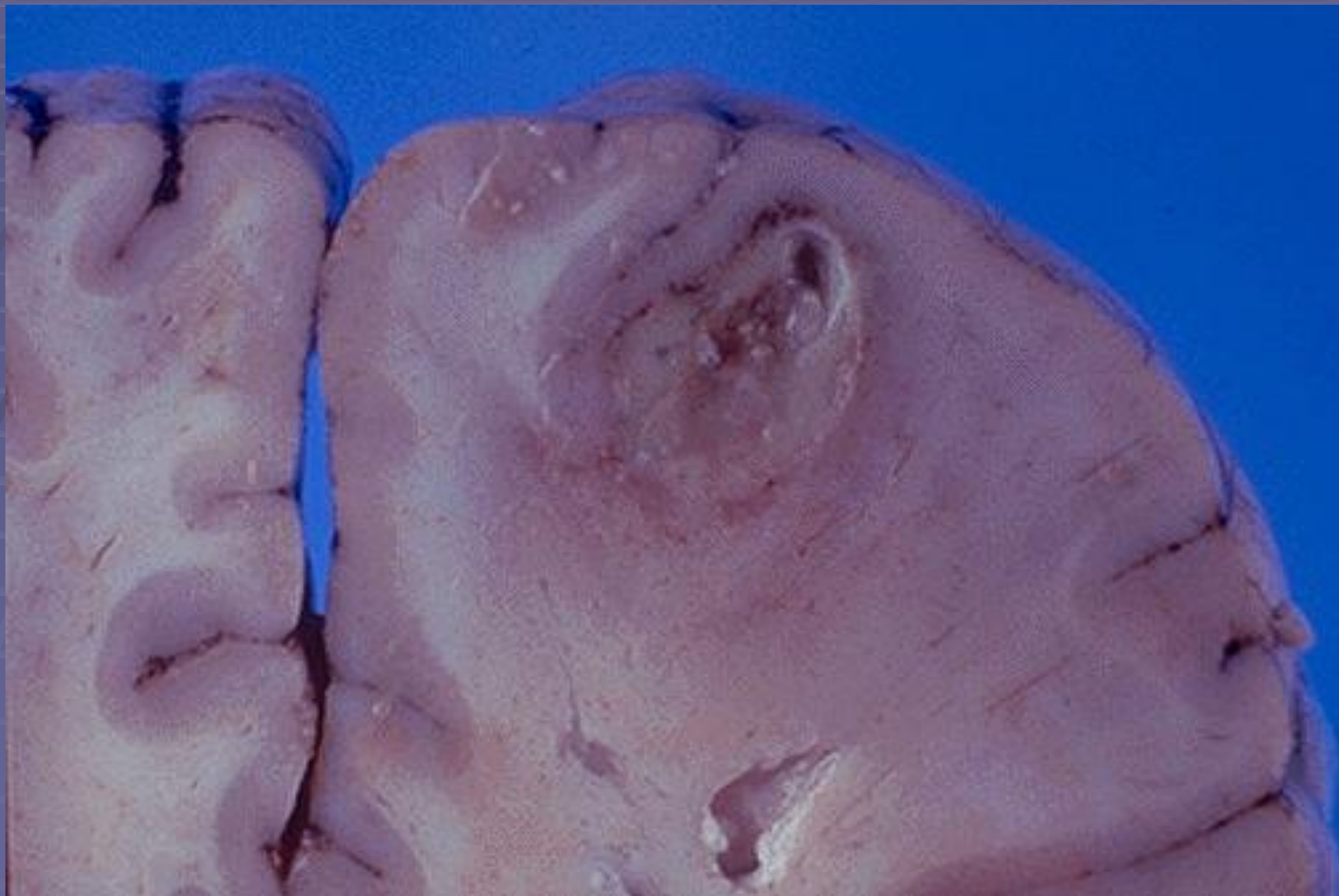

Острый гнойный менингит

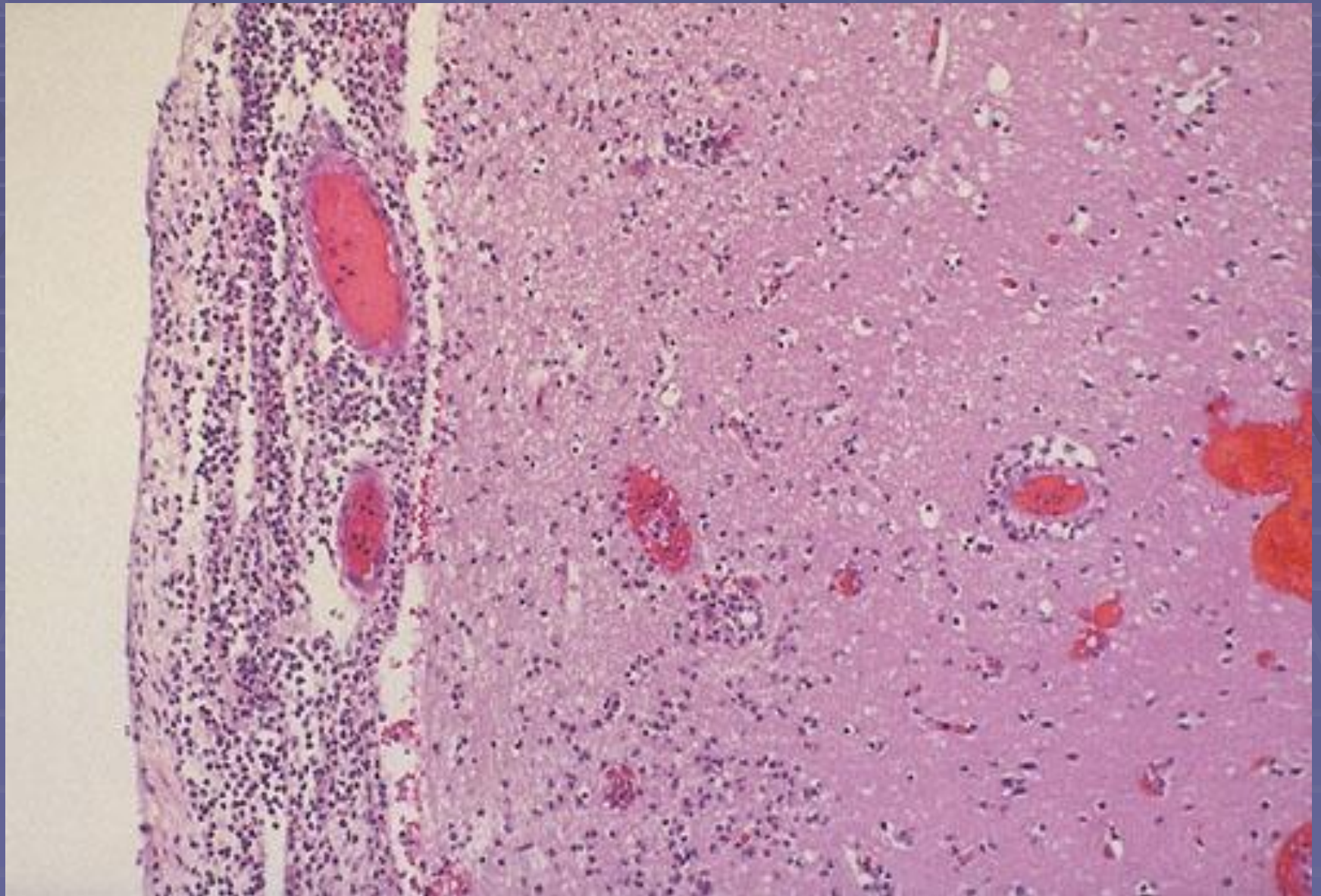

Гнойный менингит

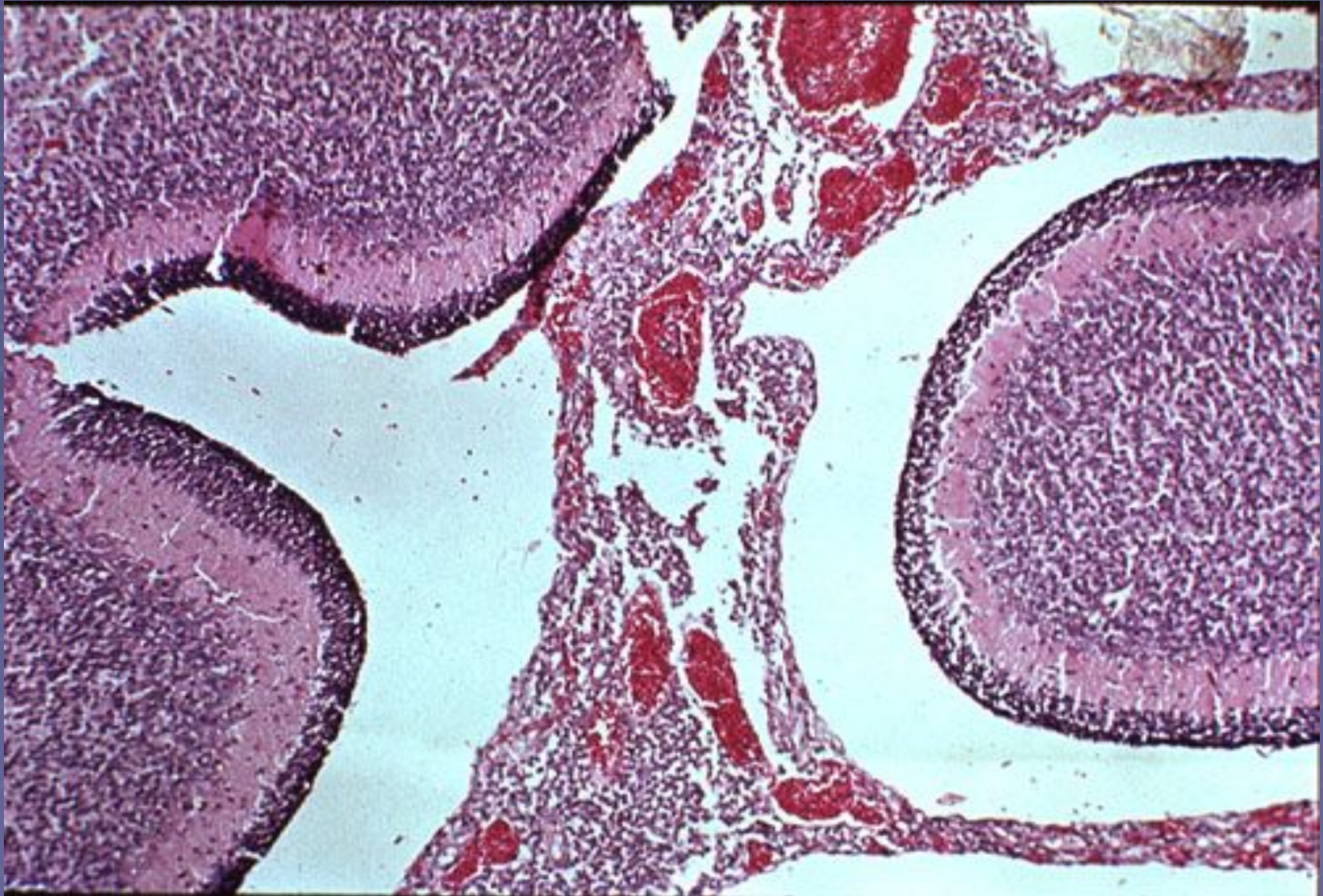

Изменения в ликворе при гнойном менингите

CSF Findings in Meningitis



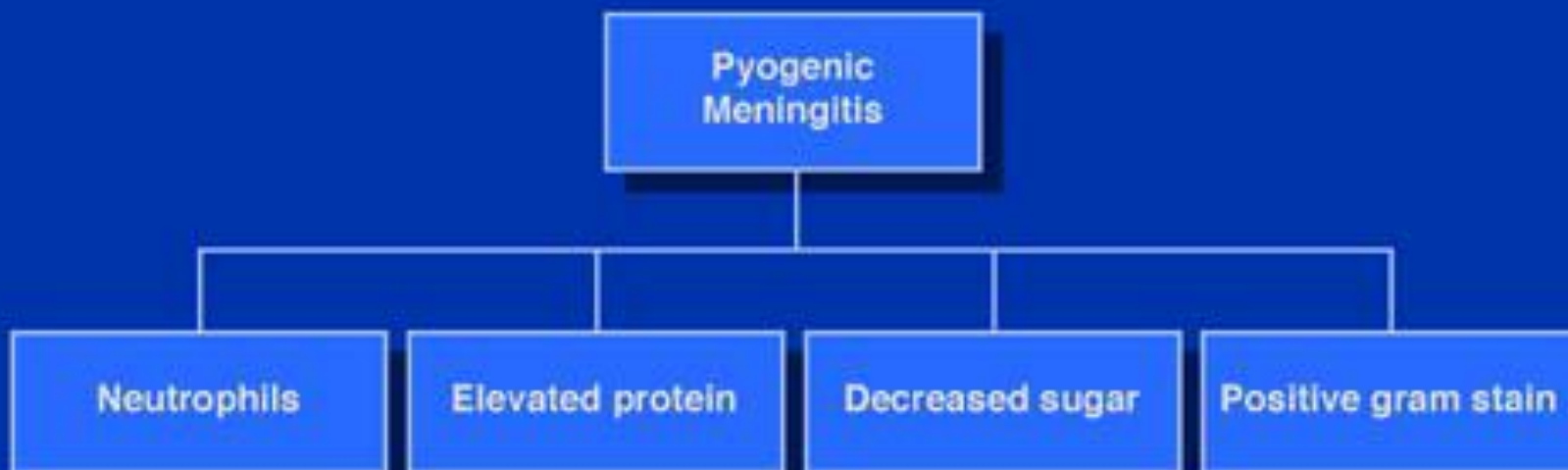

Гидроцефалия



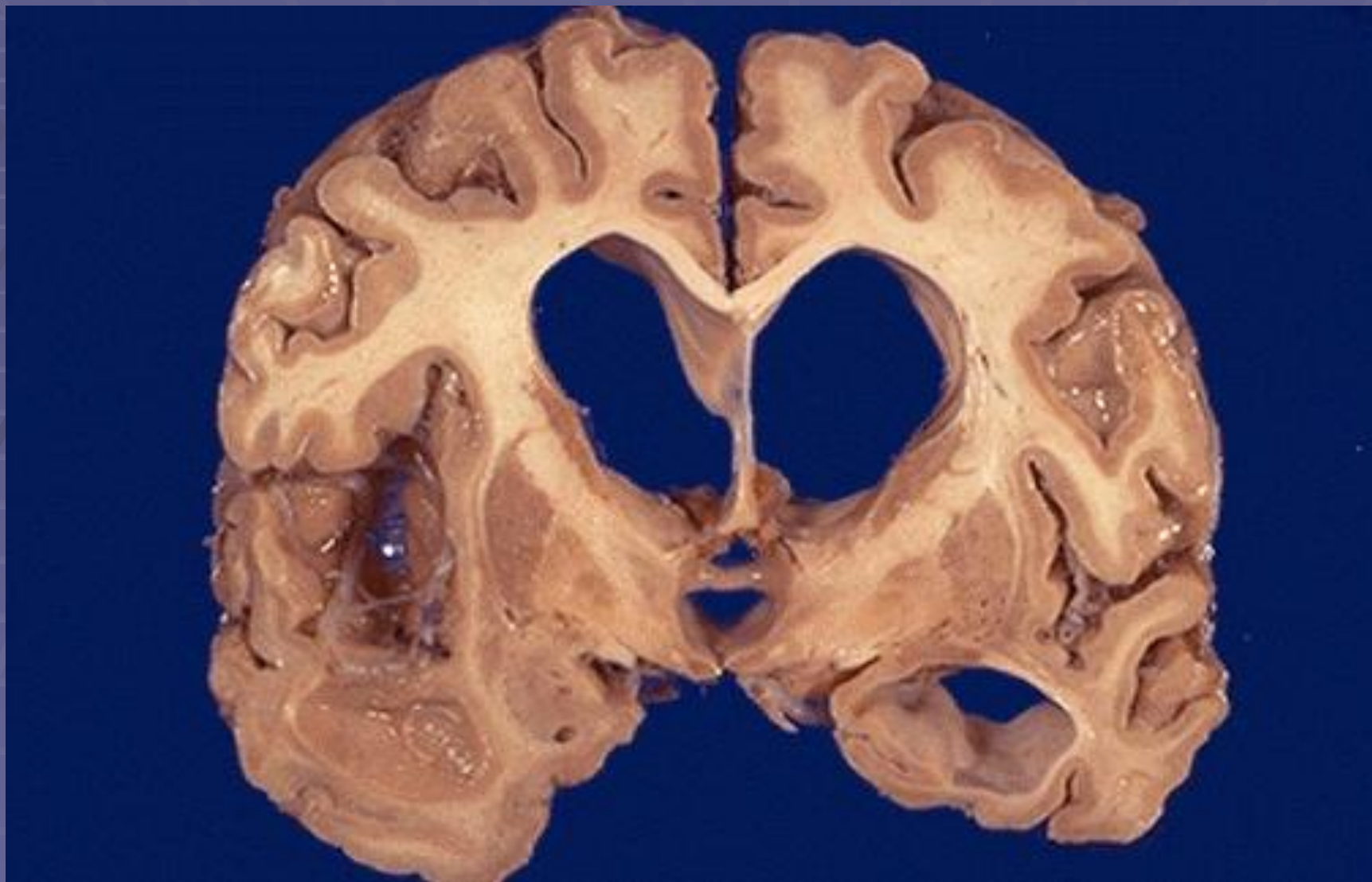

Менингококкцемия



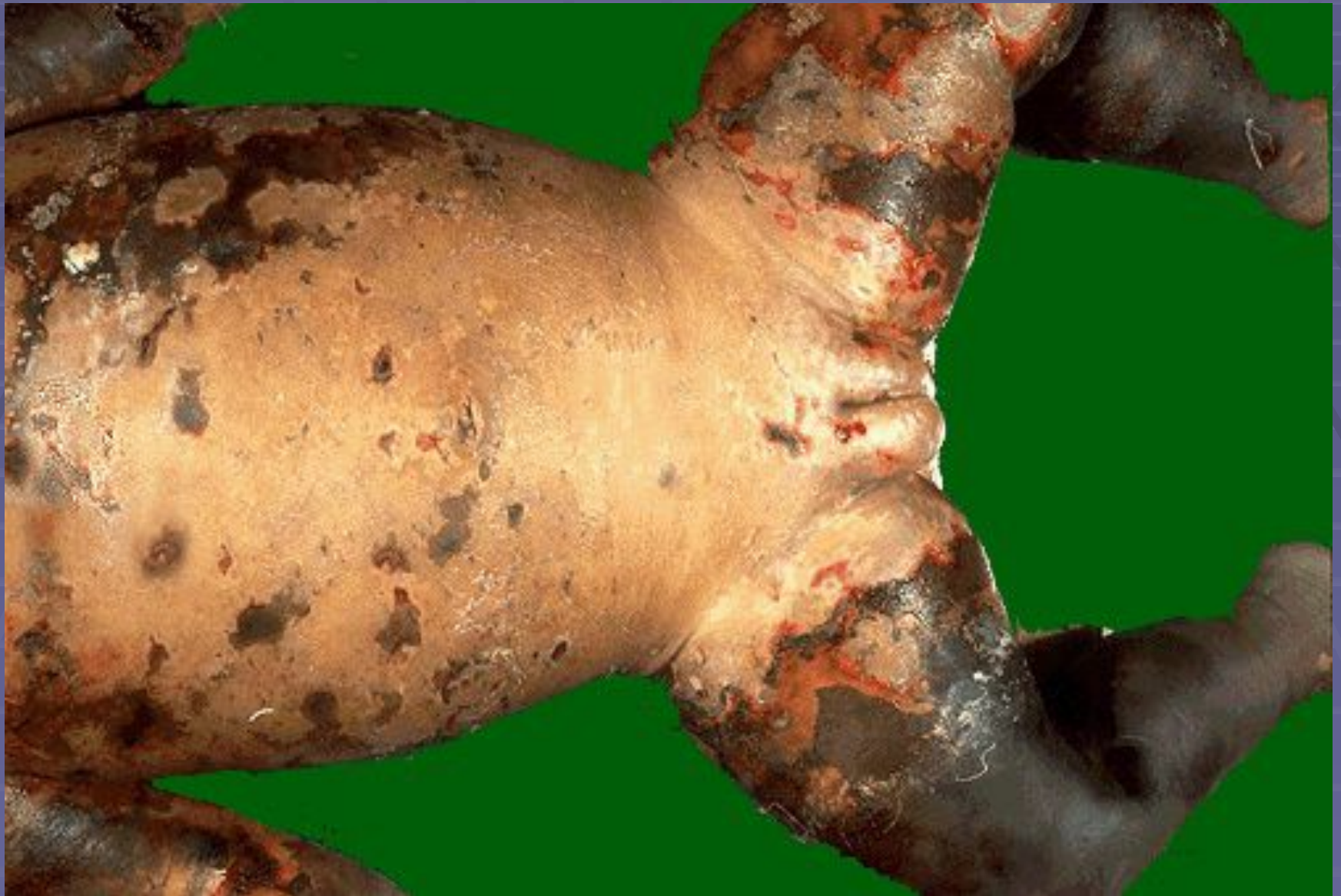

Кровоизлияния в надпочечники (синдром Уотерхауса-Фридериксена)



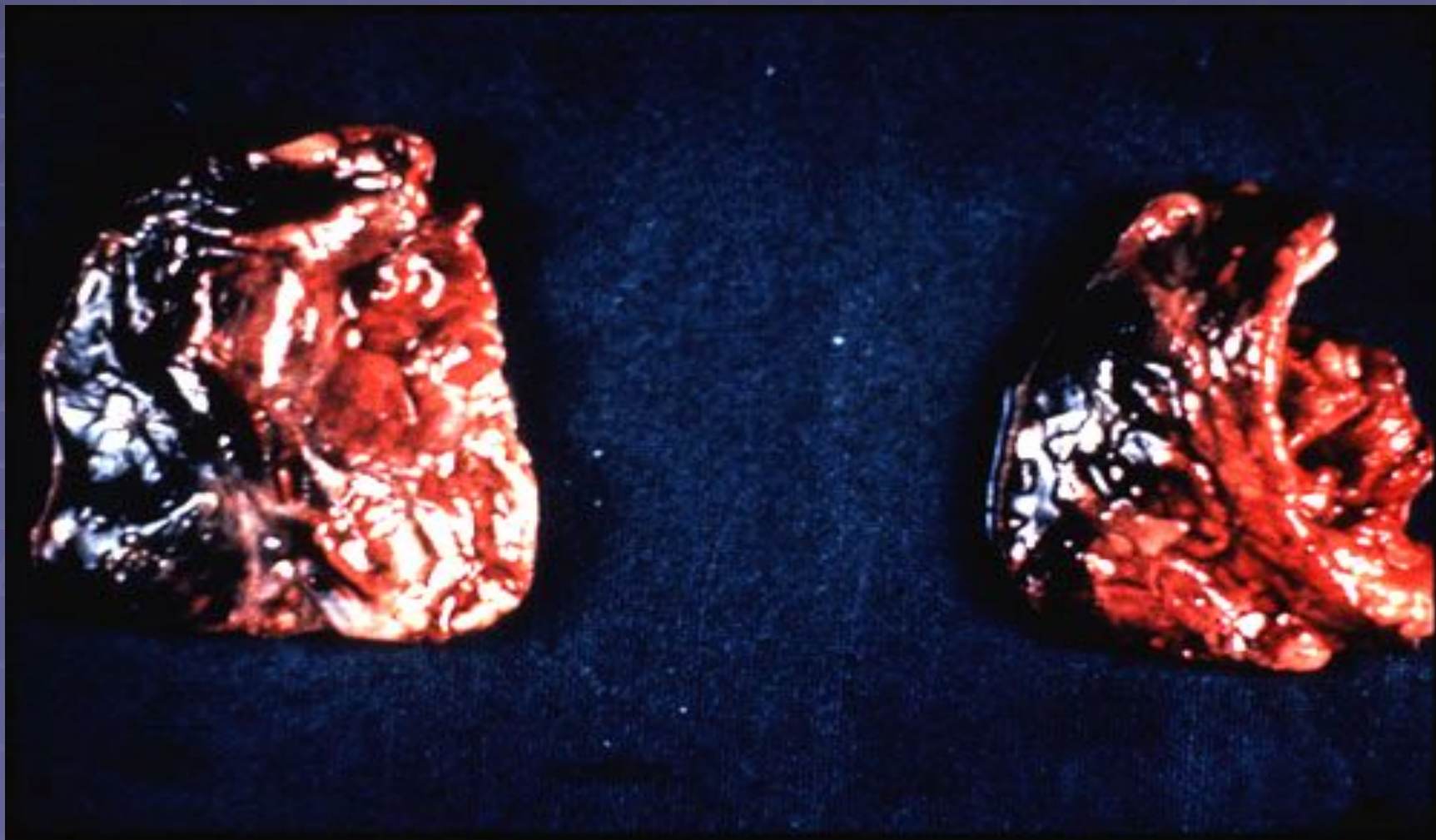

Синдром Уотерхауса-Фридериксена



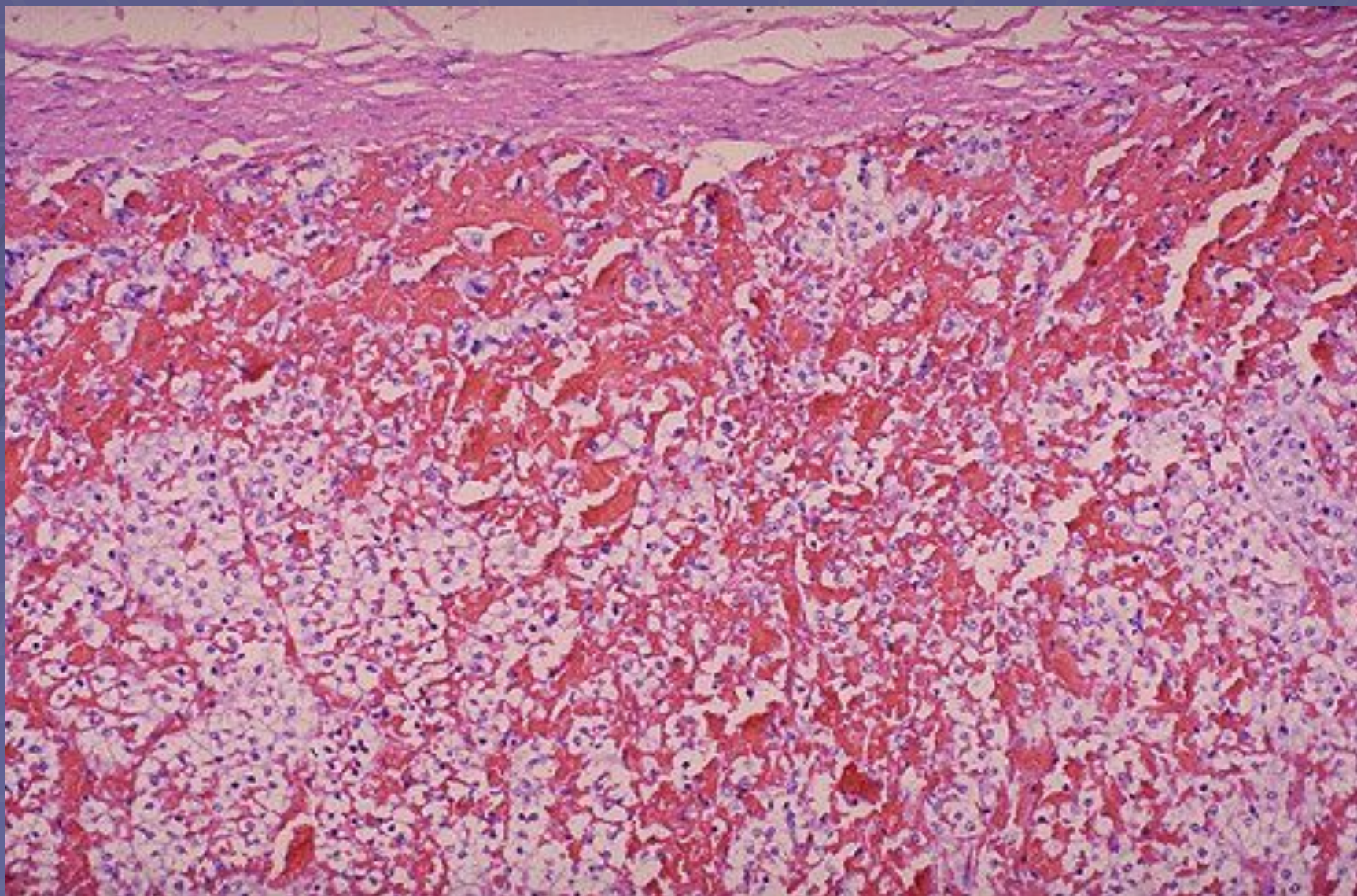

Diphtheria

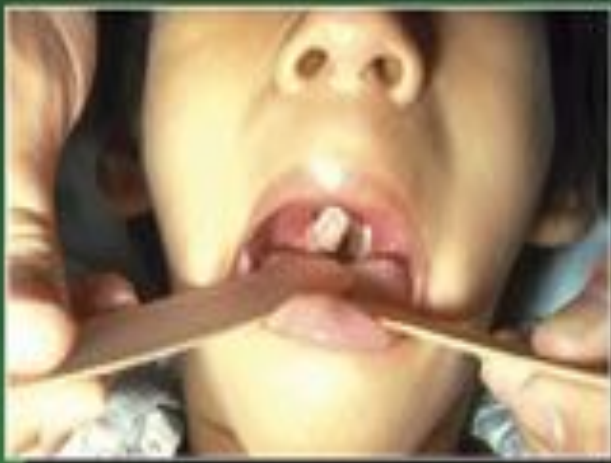

Pharyngeal diphtheria with
membranes covering the
tonsils and uvula

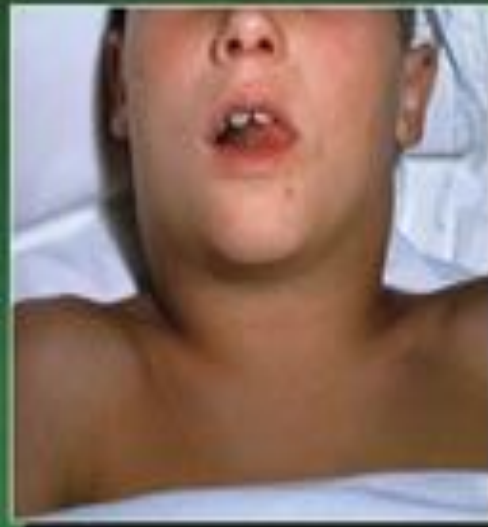

Bull neck appearance of
diphtheritic cervical
lymphadenopathy

Дифтерия миндалин



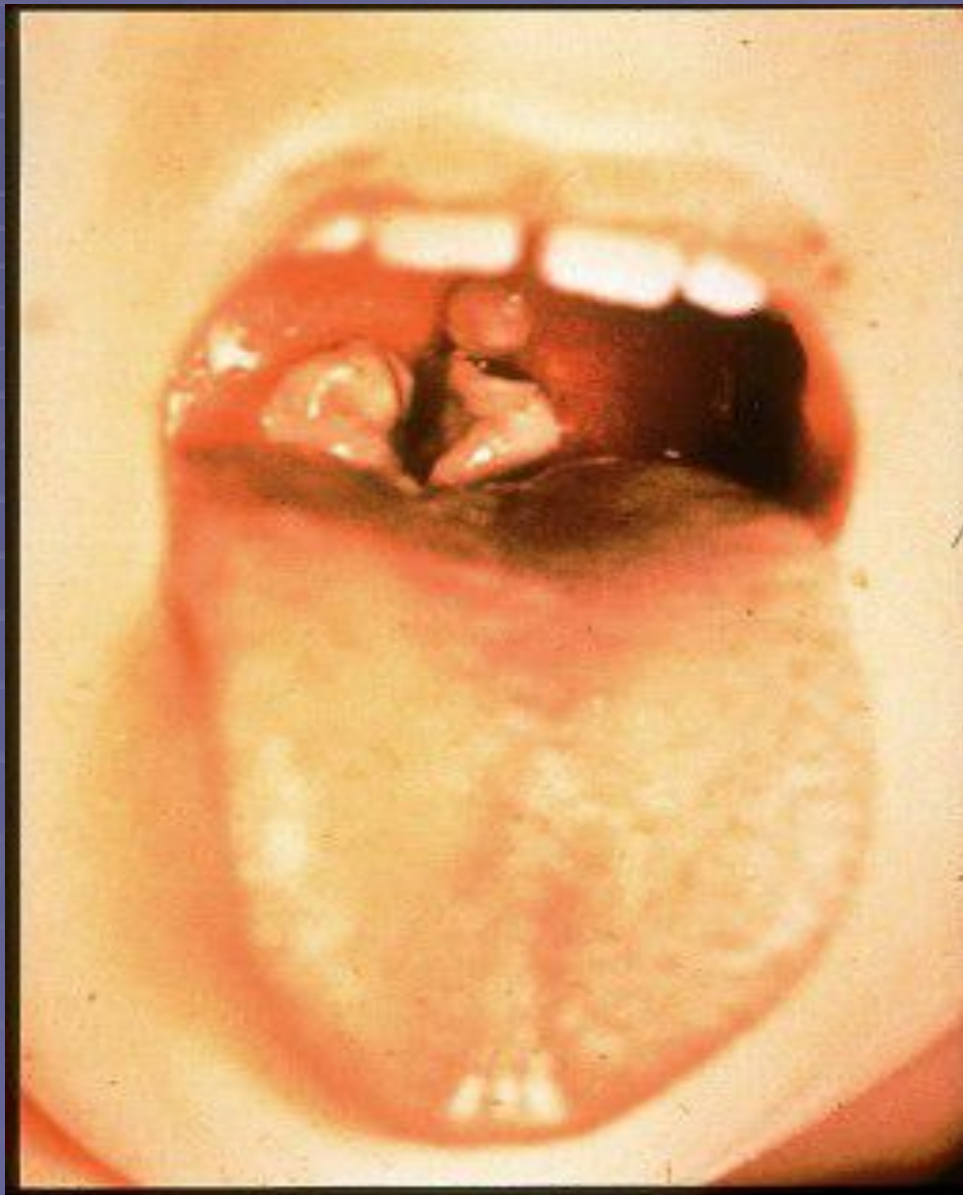

Дифтерия



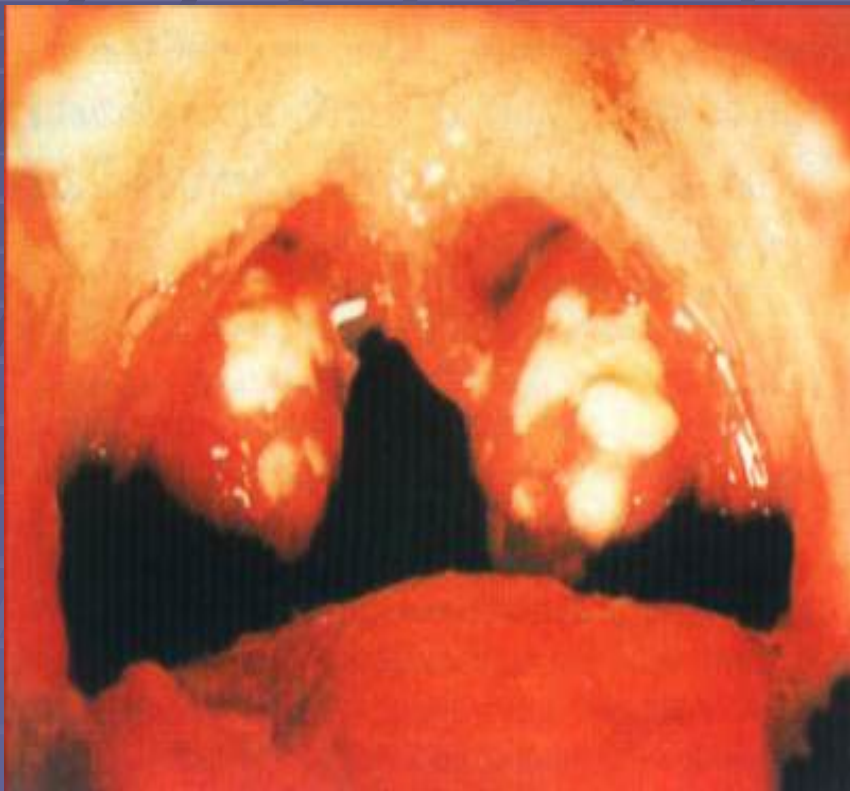

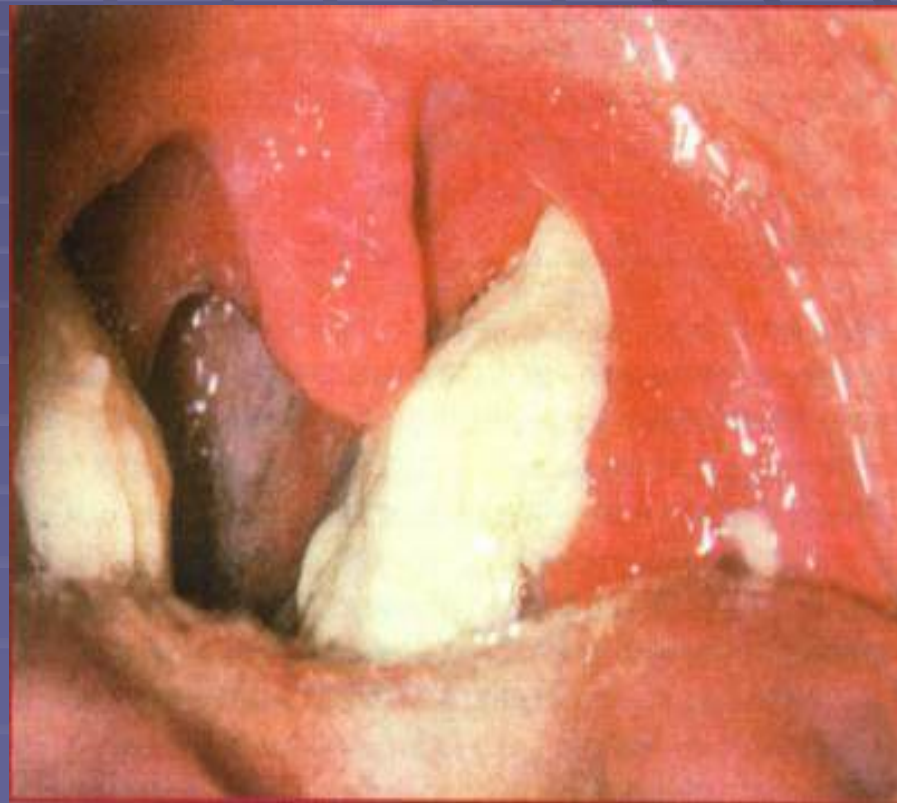

Дифтерия дыхательных путей



Дифтерия



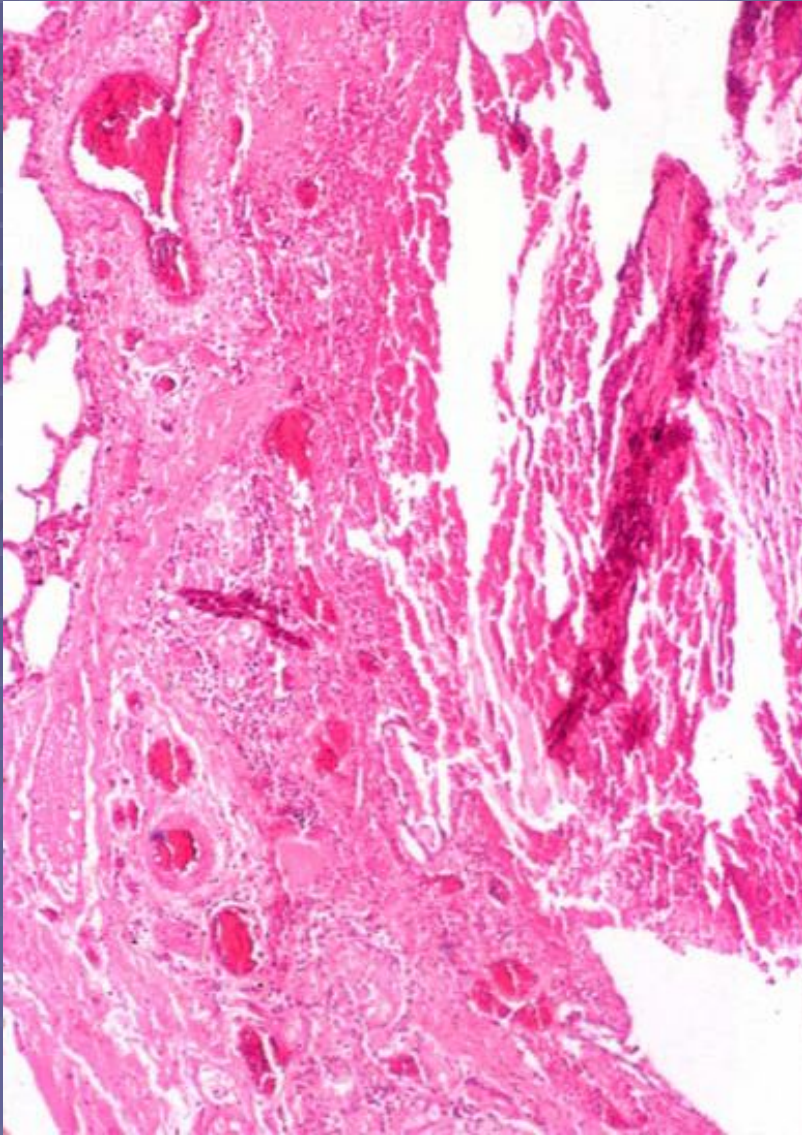

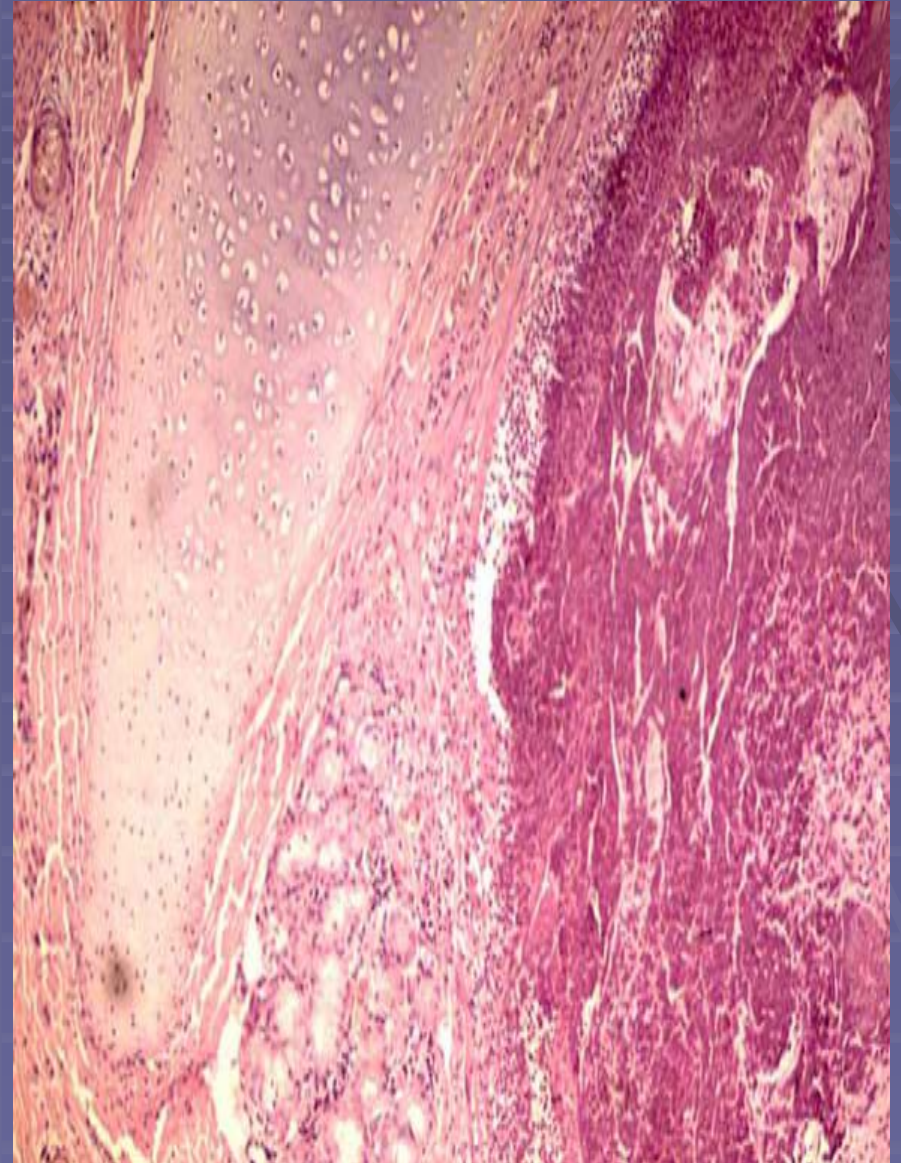

Альтеративный (паренхиматозный) миокардит при дифтерии



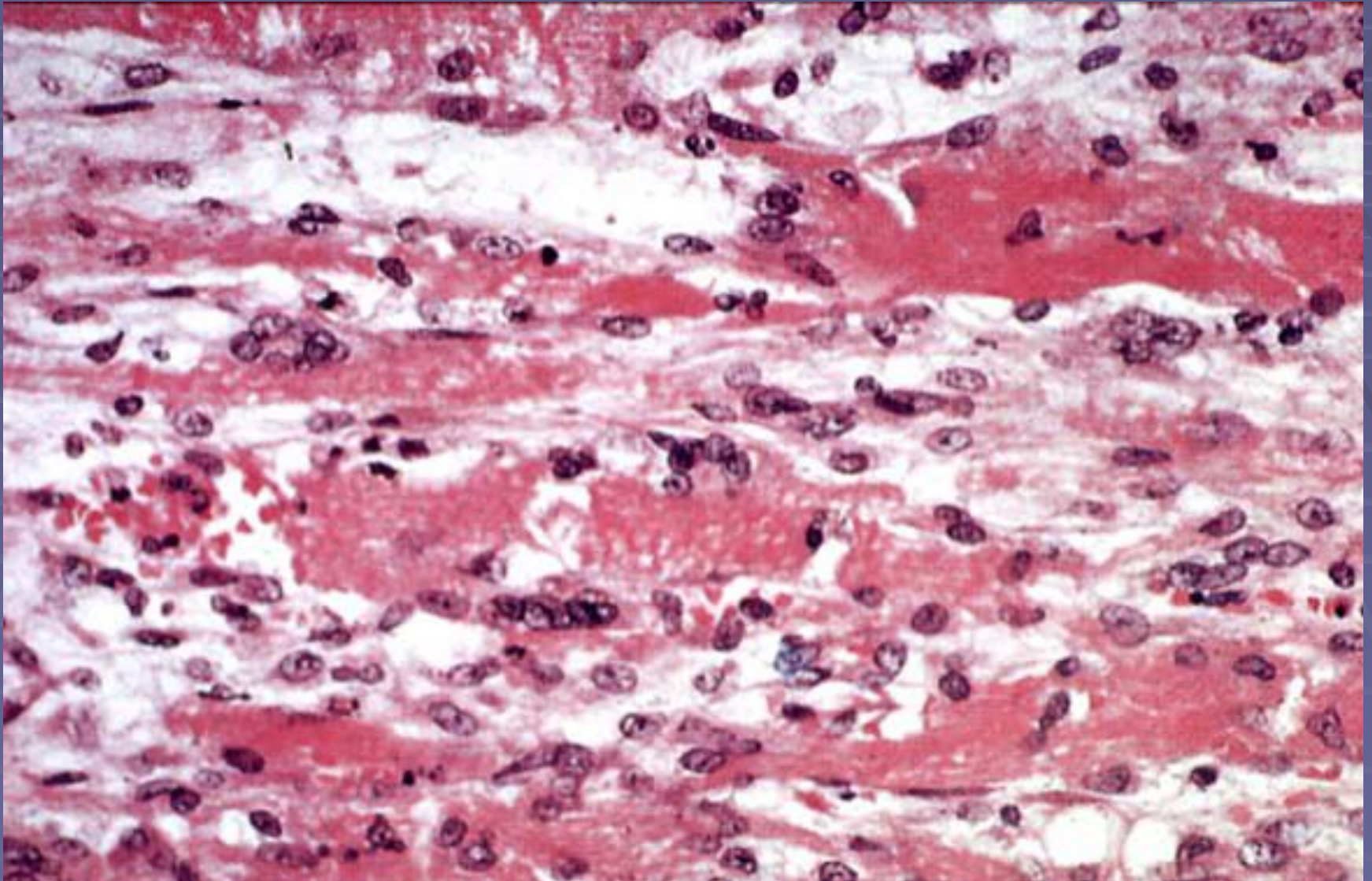

Некротический нефроз (острый тубулярный некроз)

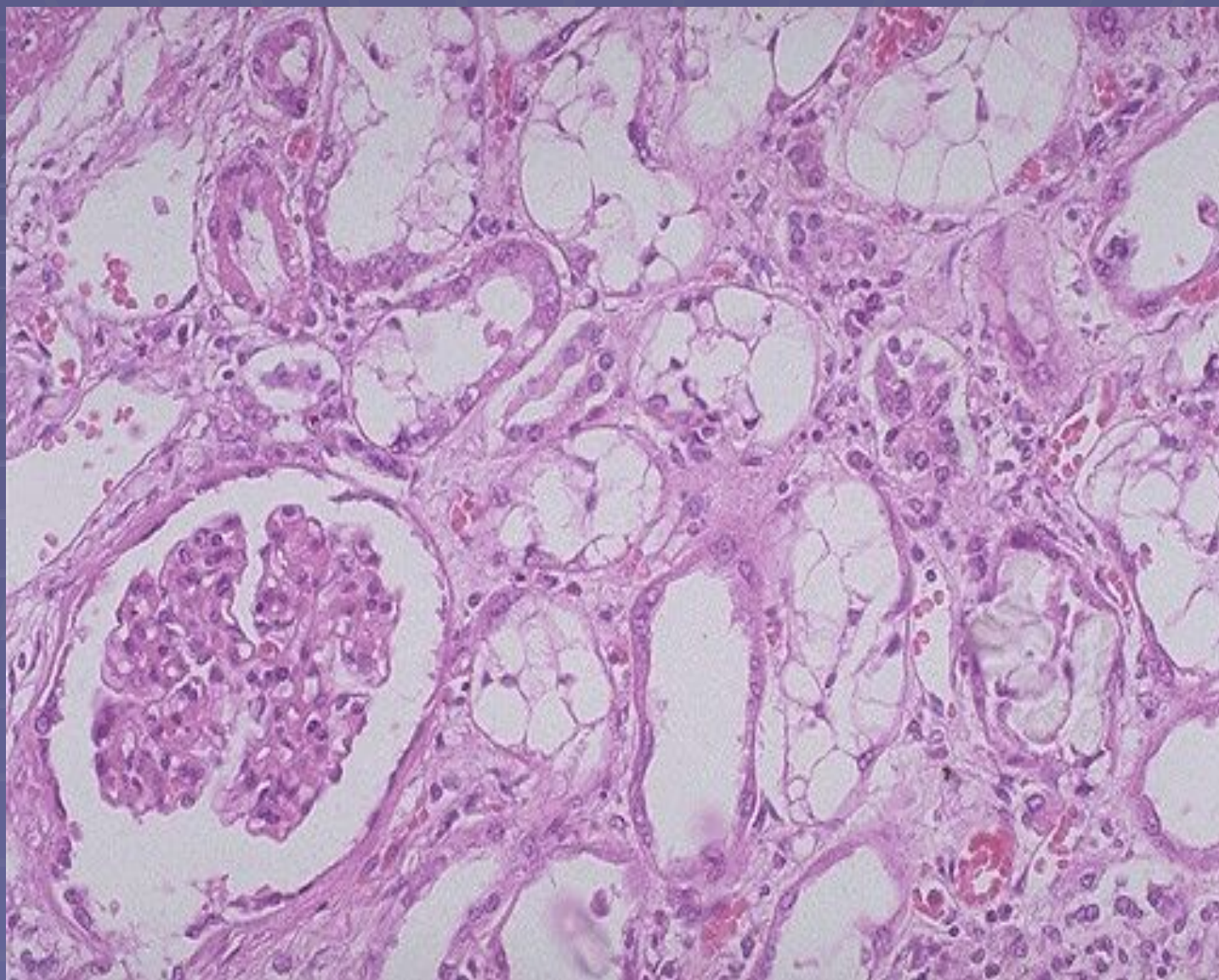

Скарлатина миндалин («пылающий зев»)

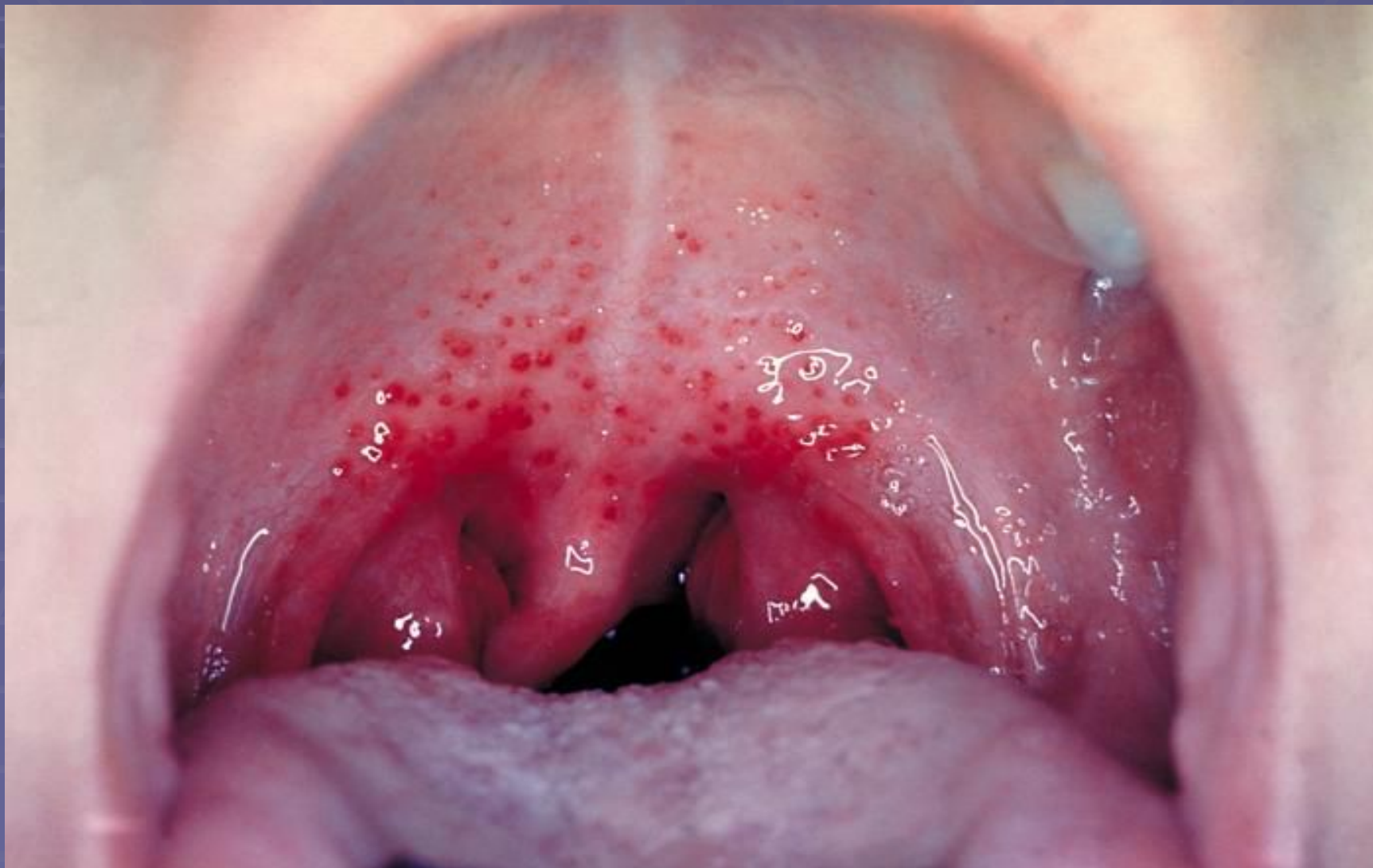

Acute Tonsillitis





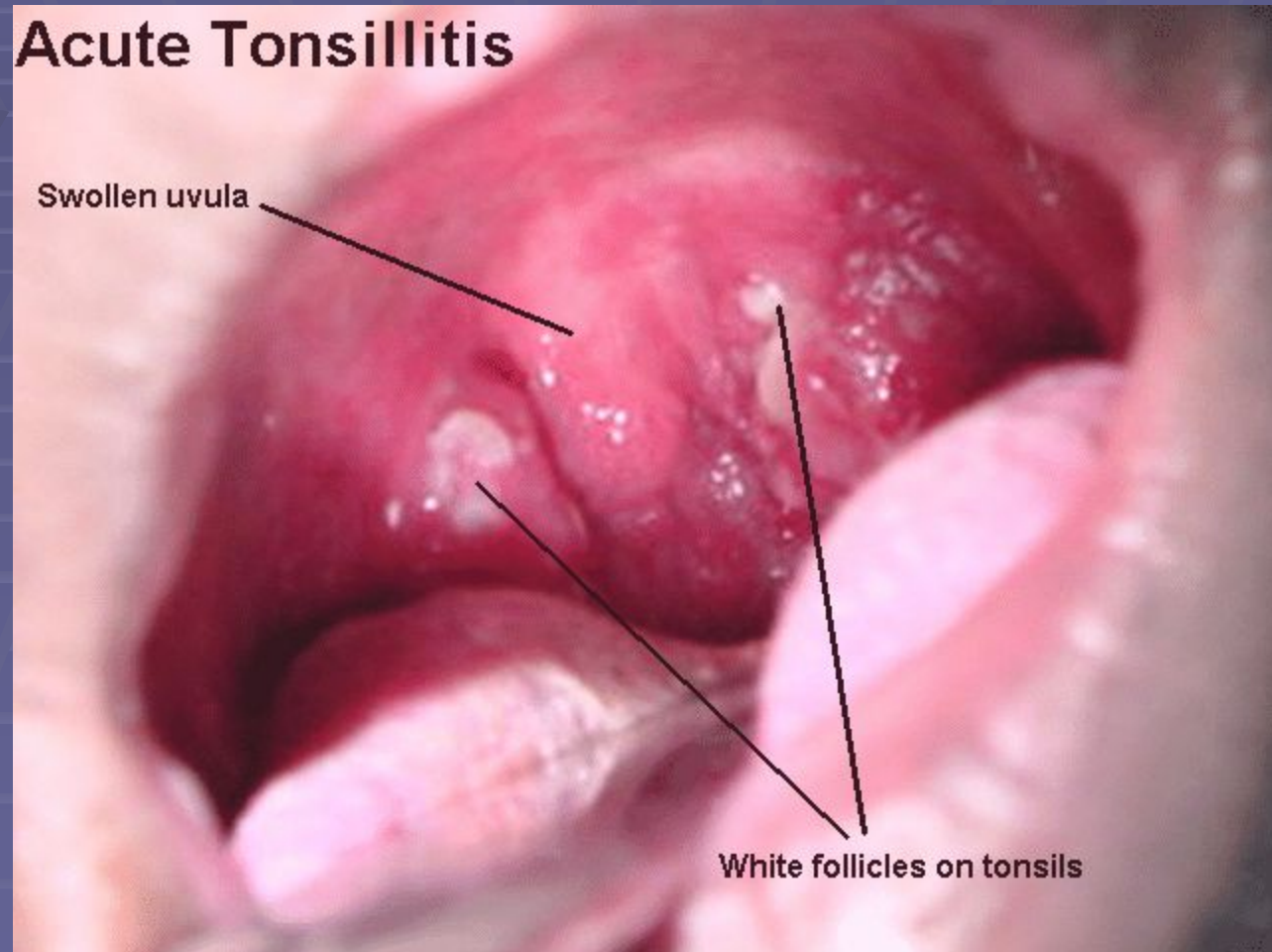

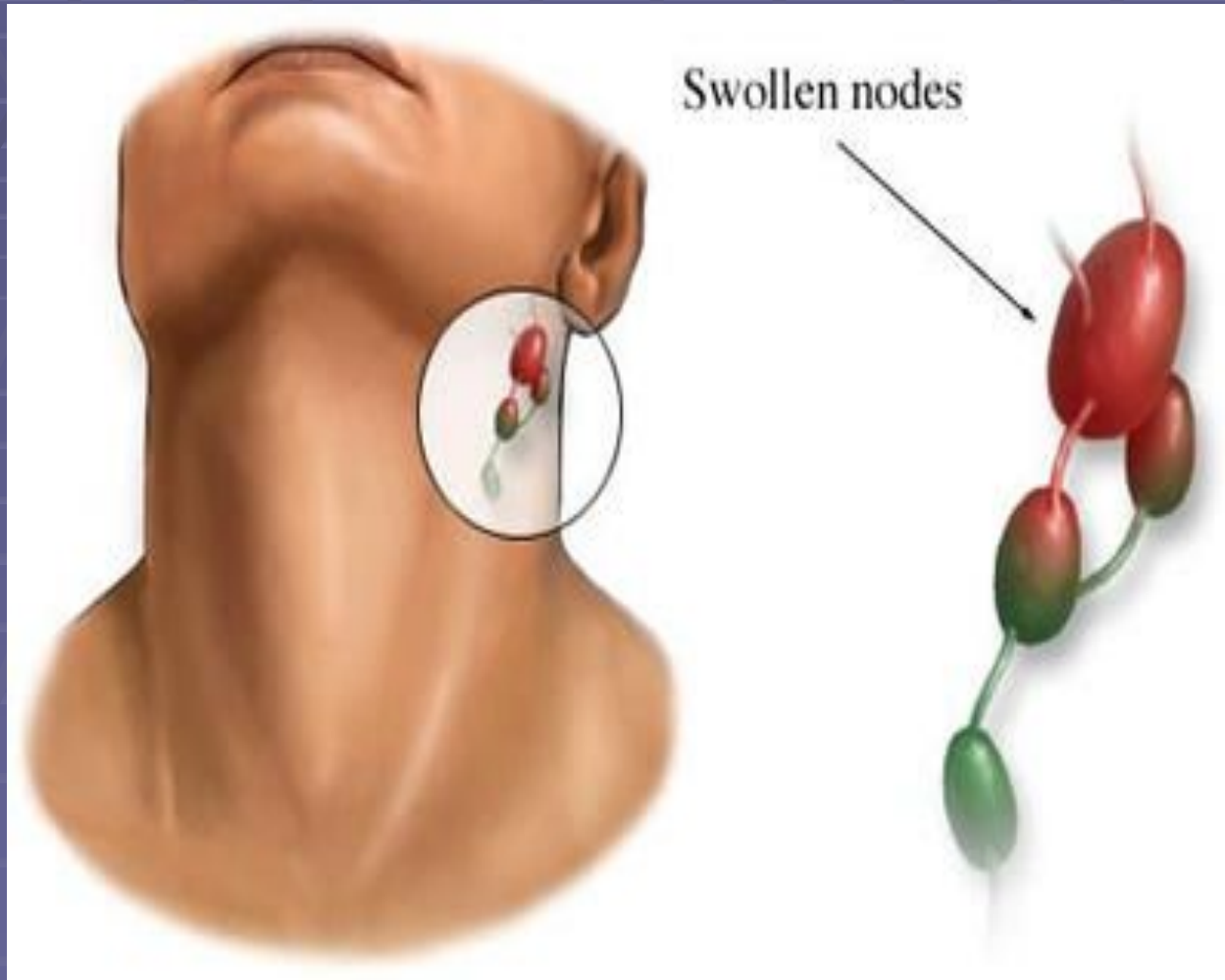

Скарлатина



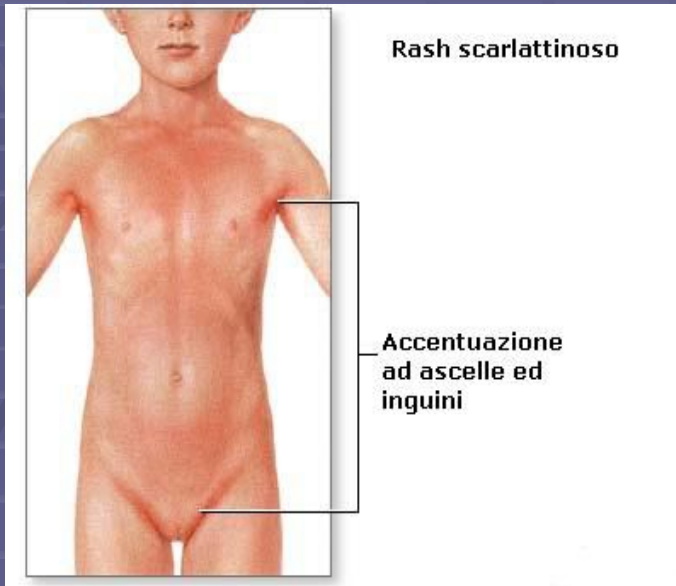

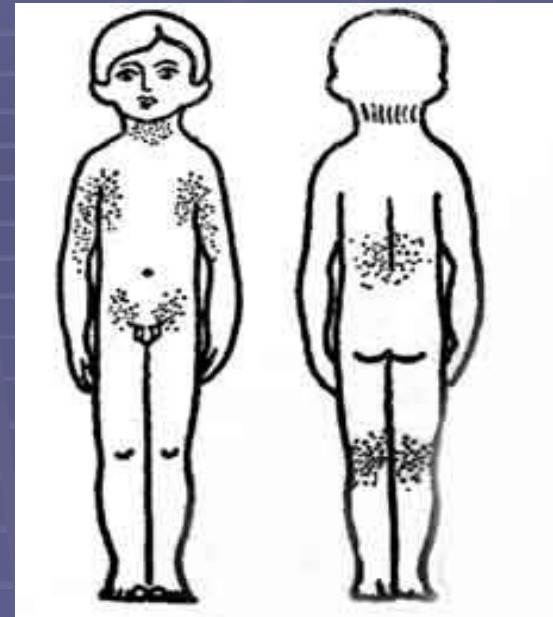

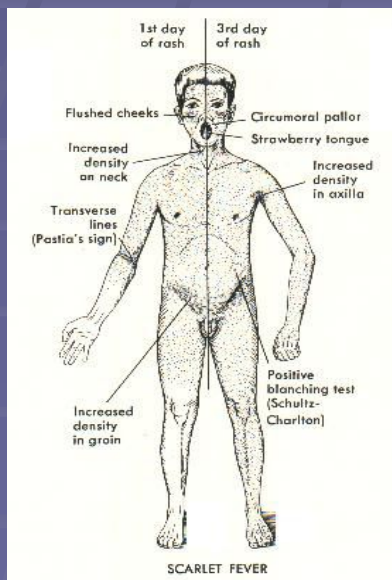

Скарлатина



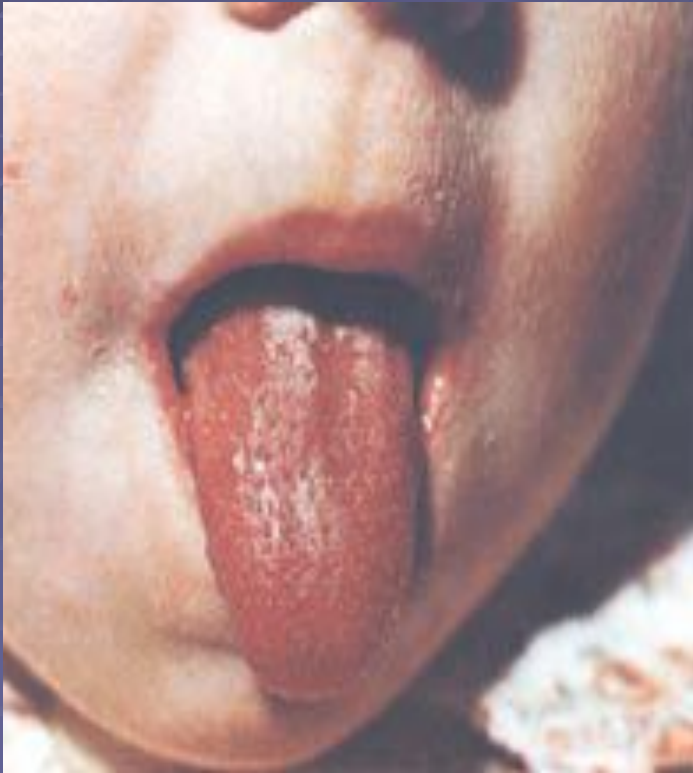

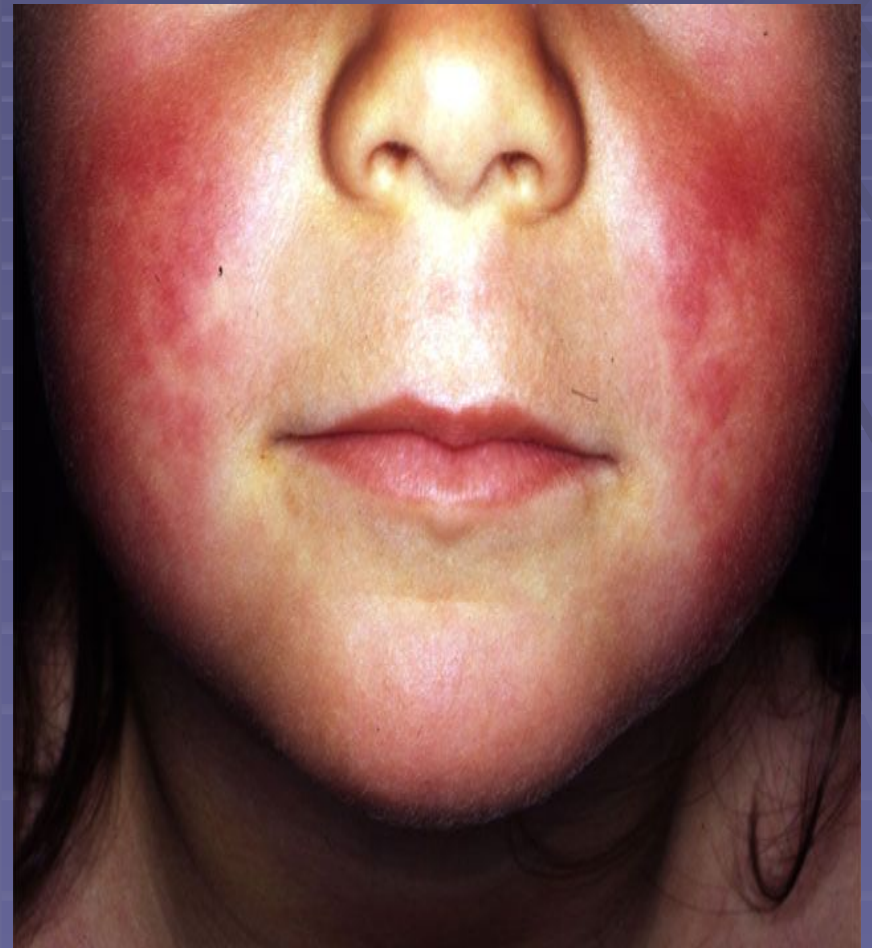

Острый гломерулонефрит (постстрептококковый)

