Препарат № 79. Гипертрофия
миокарда. Окраска
гематоксилин-эозином.
Увеличение 400 раз.

1. Мышечные клетки утолщены.
2. Ядра клеток увеличены, богаты хроматином.
3. Некоторые ядра имеют неправильную форму.
4. определяется разрастание стромы.



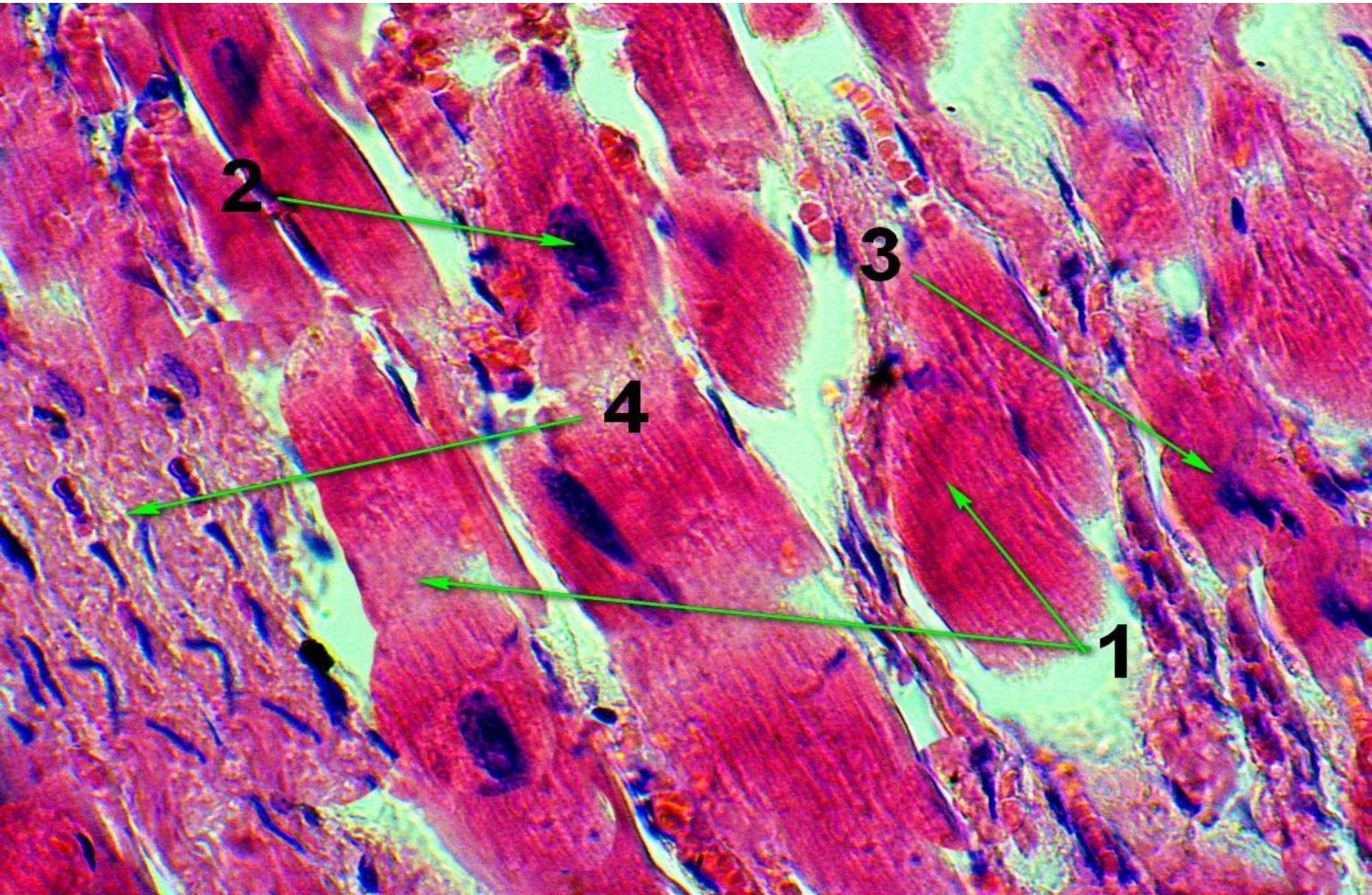

Препарат № 80. Железистая
гиперплазия эндометрия.
Окраска гематоксилин-
эозином. Увеличение 40 раз.

1. Железы эндометрия несколько извиты, 2. многие кистозно расширены.



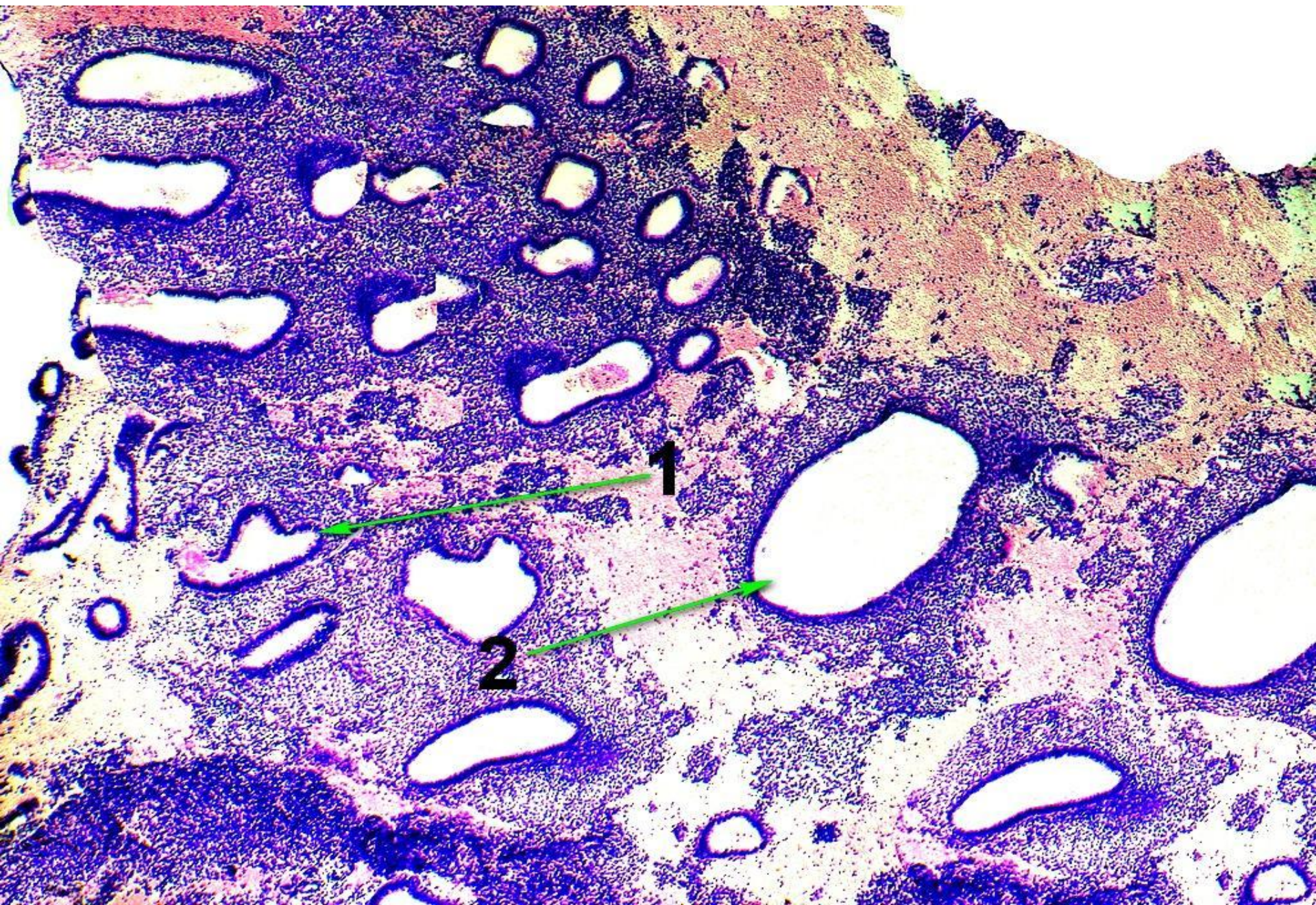

Препарат № 80. Железистая
гиперплазия эндометрия.
Окраска гематоксилин-эозином.
Увеличение 200 раз

1. Эпителий желез высокий, с измененными ядрами. 2. Строма эндометрия представлена пролиферирующими темными клетками.



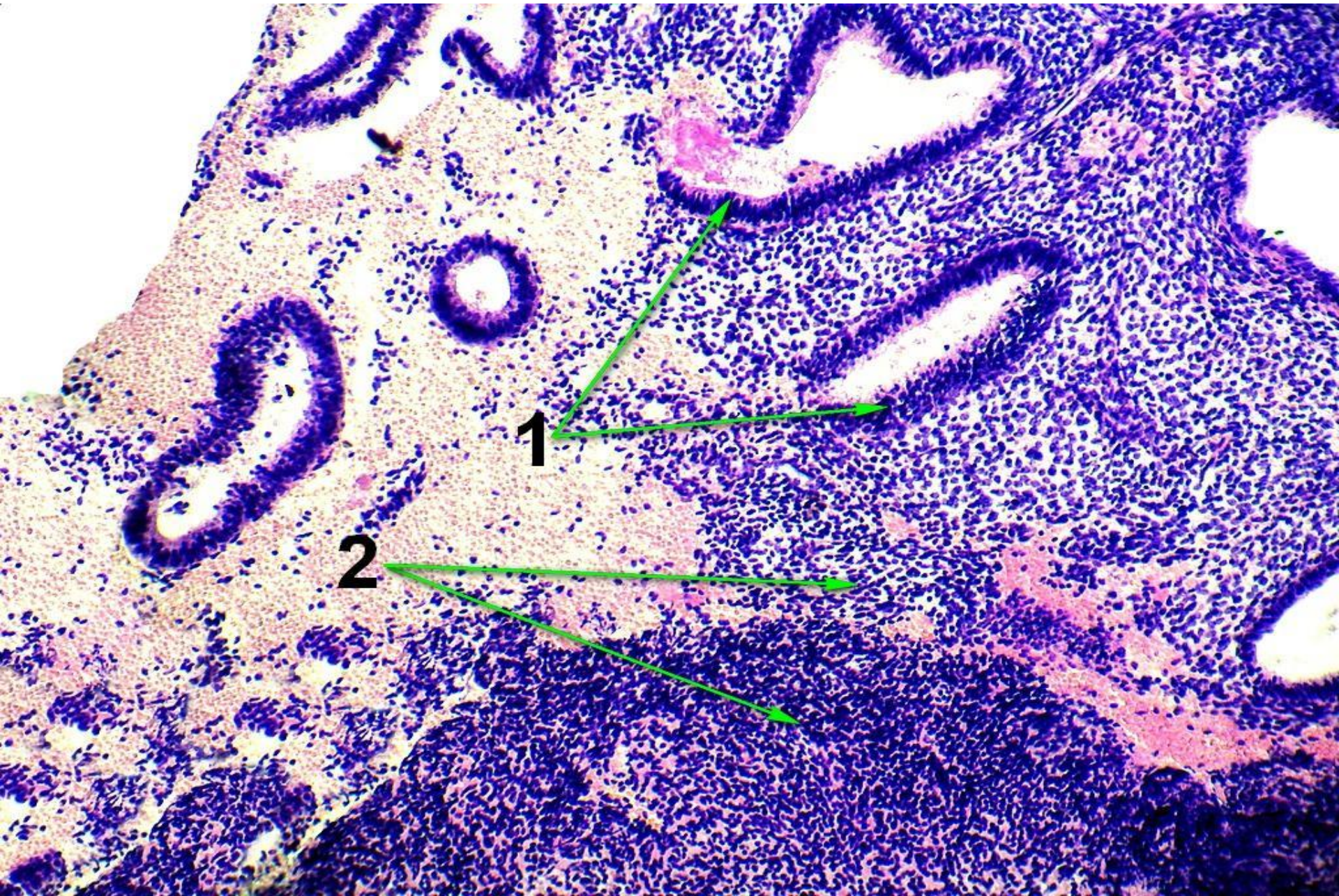

Препарат № 82.
Крупноочаговый
кардиосклероз.
Окраска по Ван-Гизону.
Увеличение 200 раз.

1. Разрастания грубой соединительной ткани, 2. среди которой расположены группы гипертрофированных кардиомиоцитов.

