**Микропрепараты
к итоговому занятию
«Сердечно-сосудистая
система. Органы
кроветворения и иммунной
системы»**

Артериолы, венулы и капилляры мягкой мозговой оболочки

(гематоксилин – эозин)



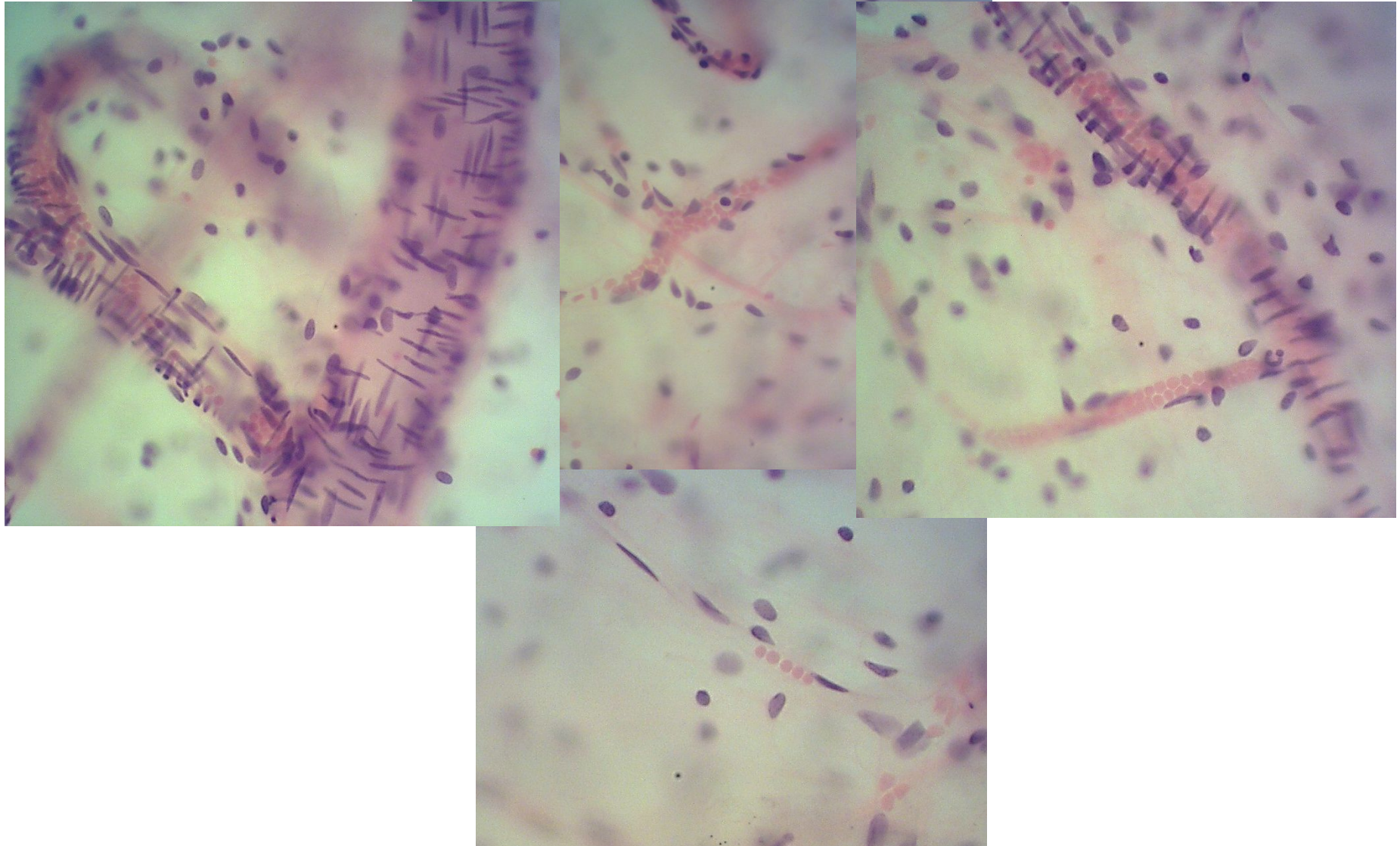

Вена
(гематоксилин-эозин)



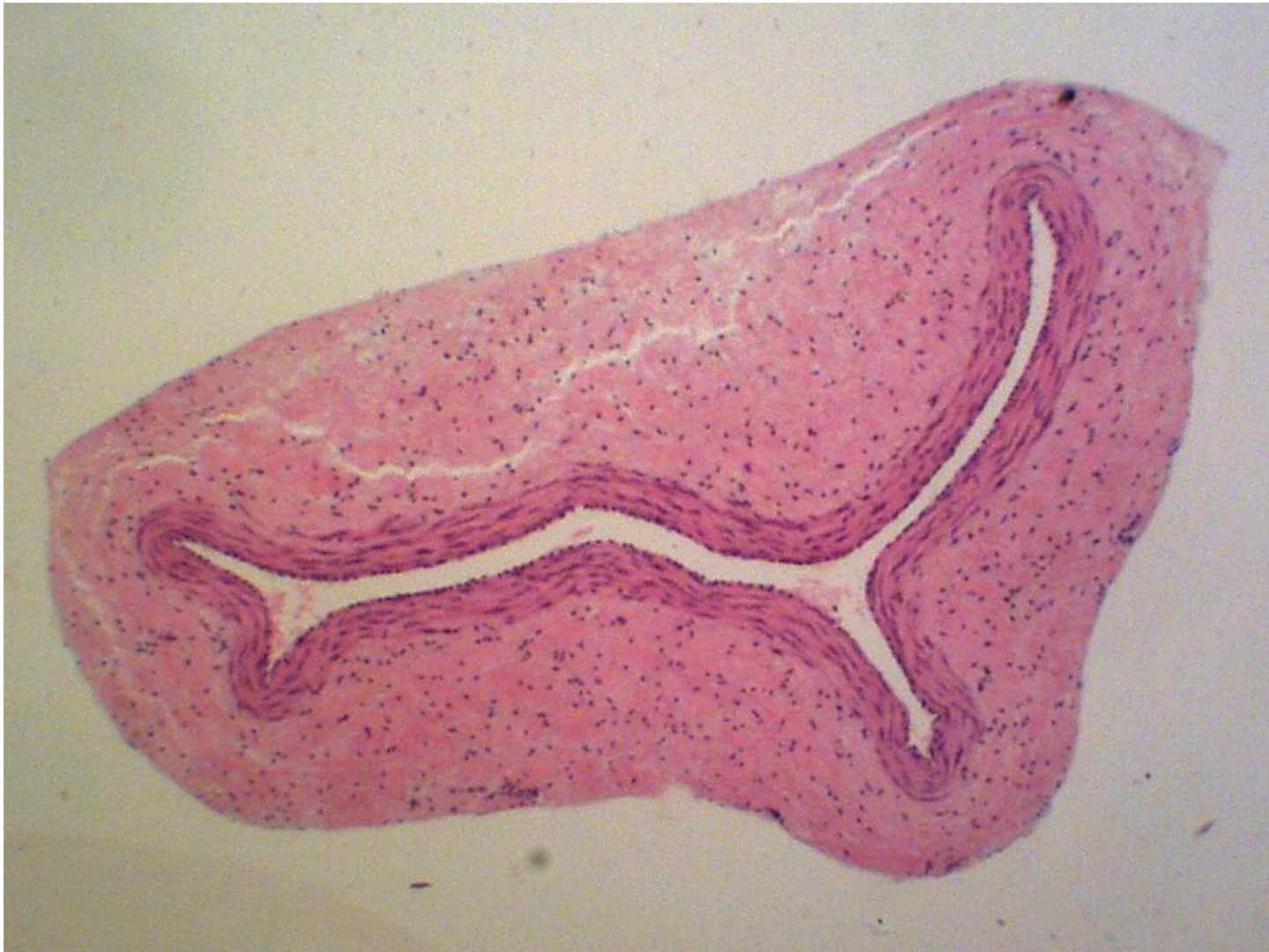

Артерия мышечного типа (гематоксилин-эозин)

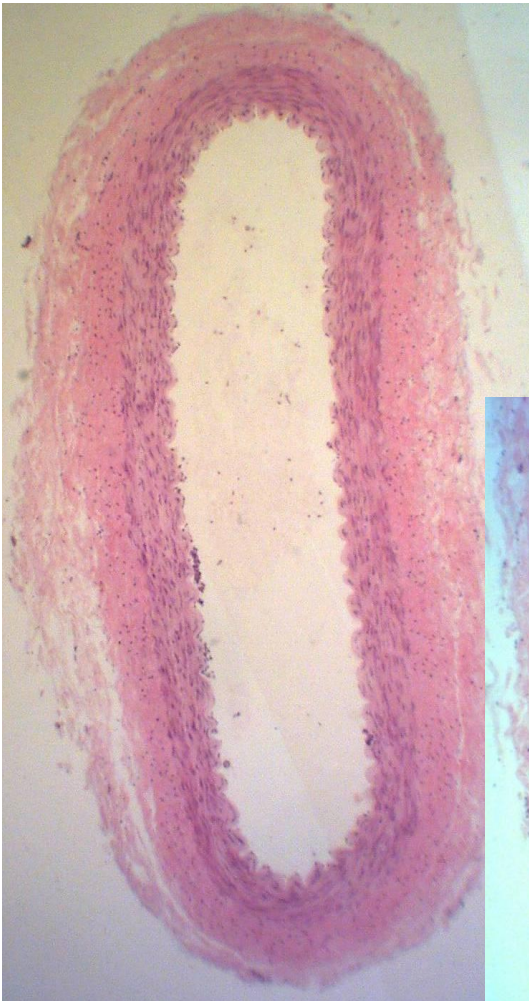

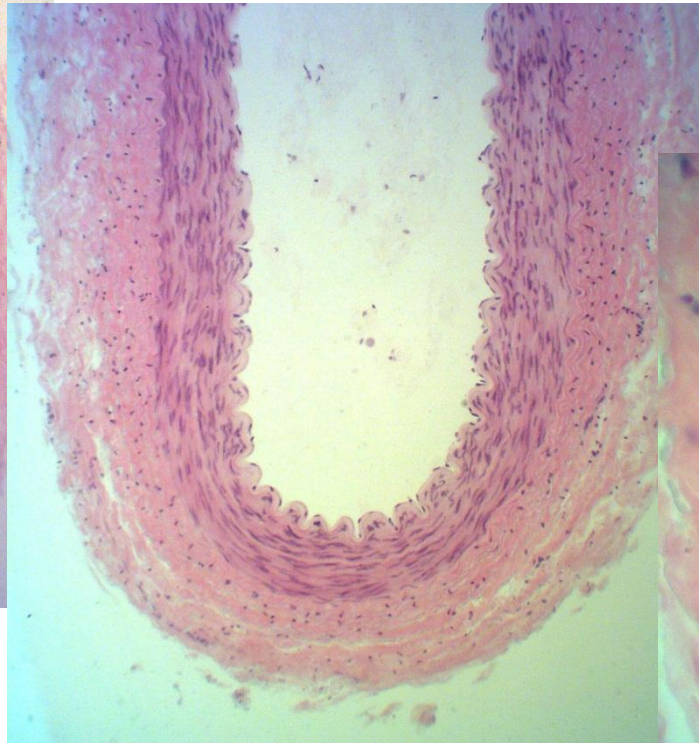

Артерия эластического типа – аорта (орсеин)

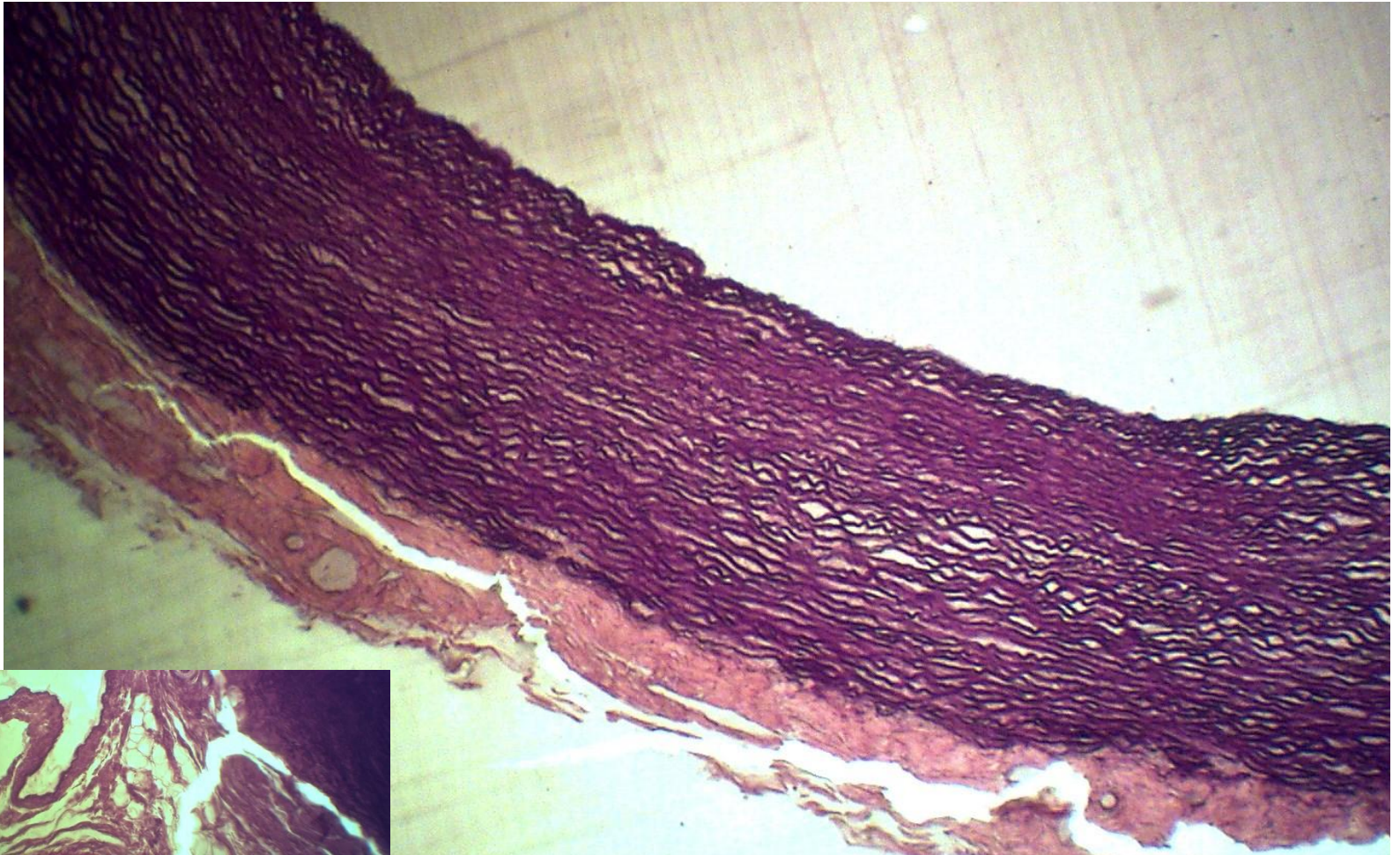

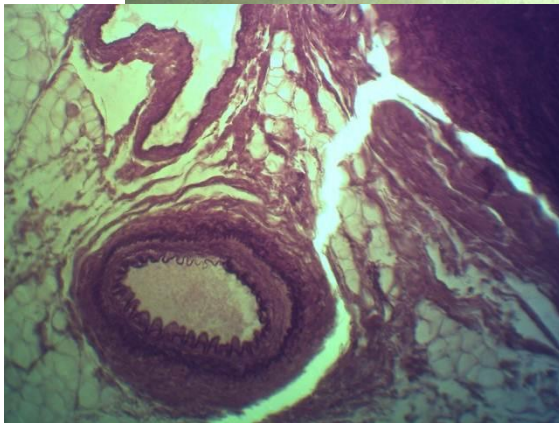

Сосуды сосудов
(артерия и вена) в
адвентиции аорты

Миокард человека (гематоксилин-эозин)



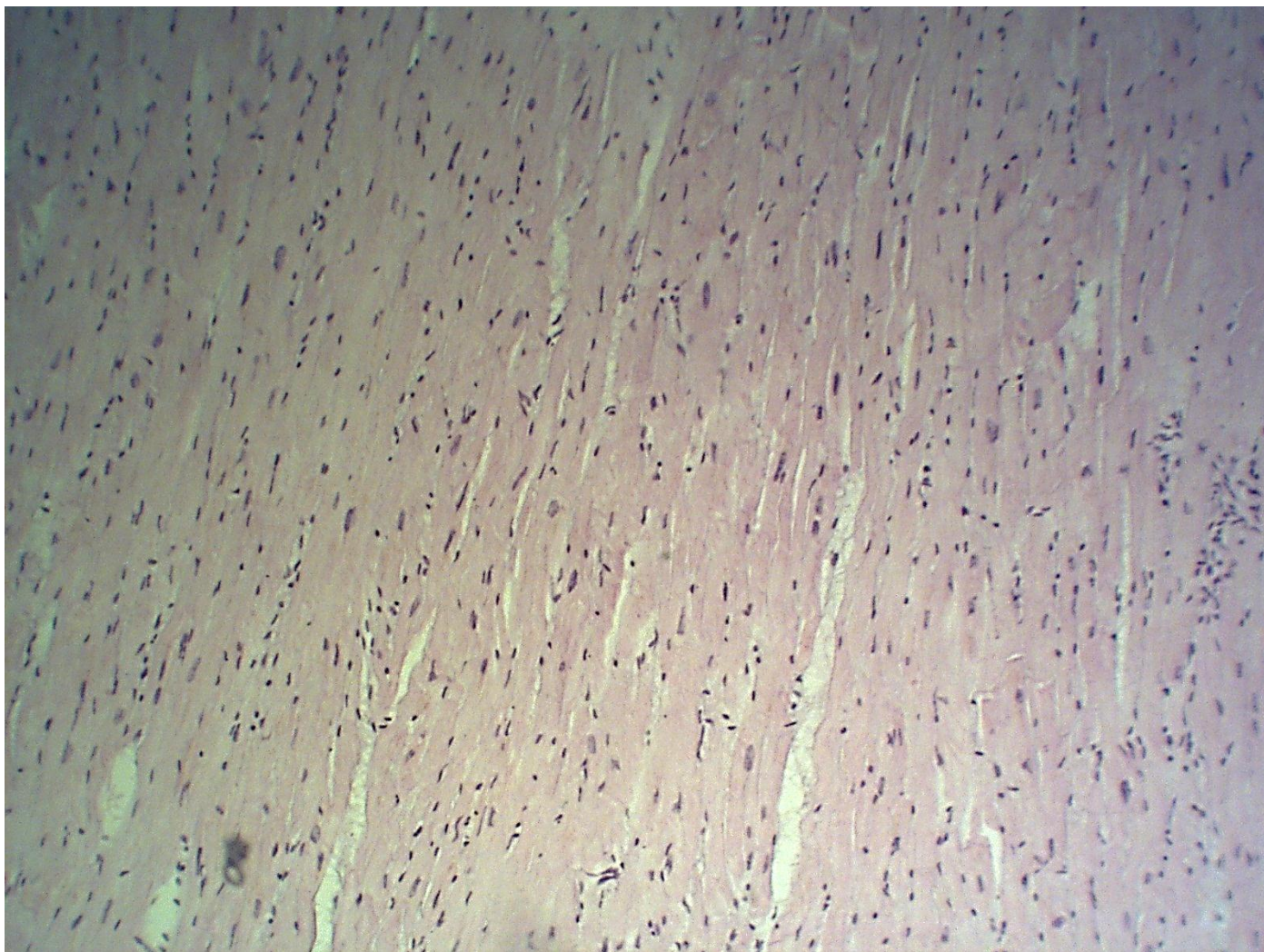

Стенка сердца новорожденного (для педиатрического факультета)
(гематоксилин-эозин)



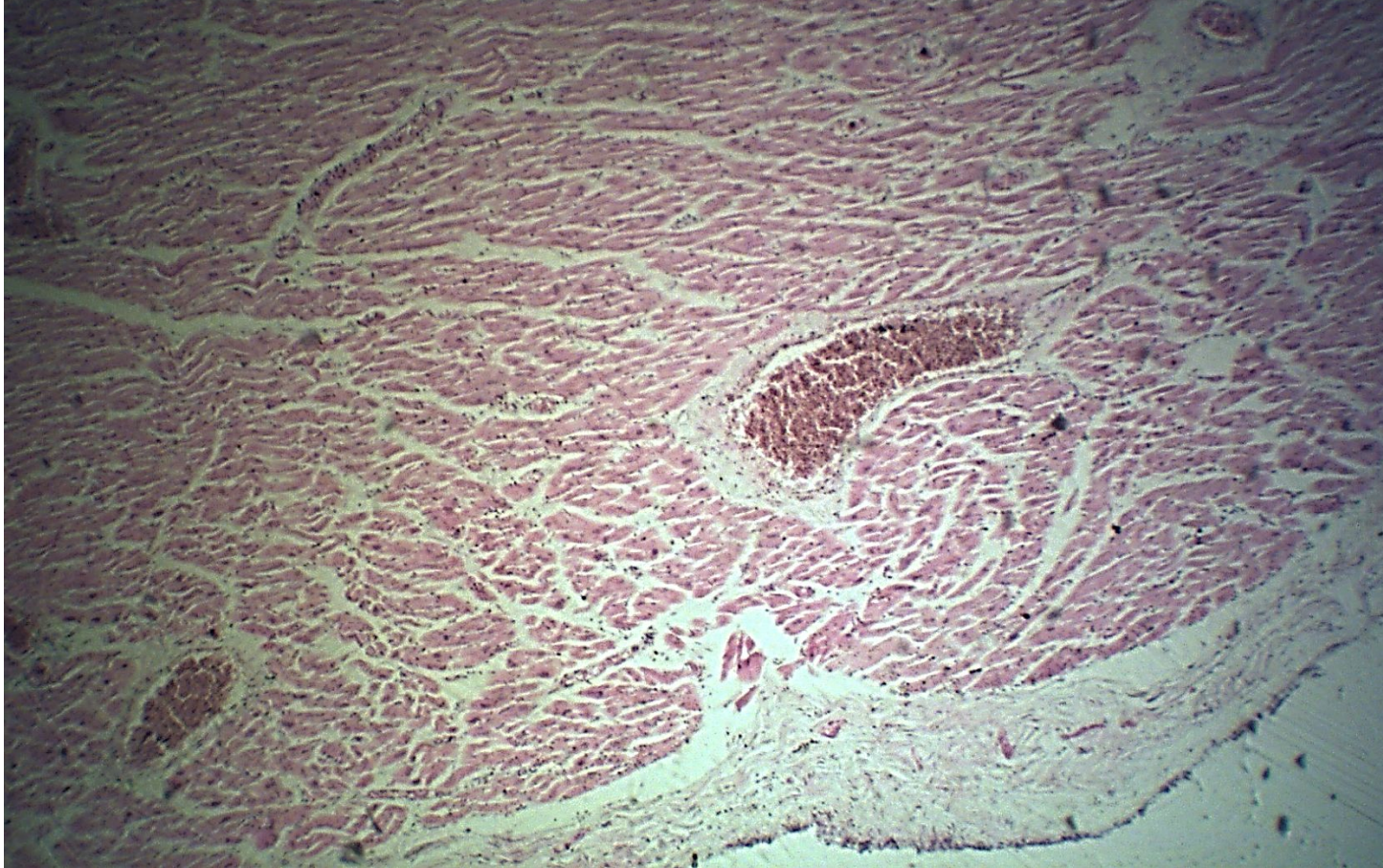

Гистогенез сердца (для педиатрического факультета)
(железный гематоксилин)



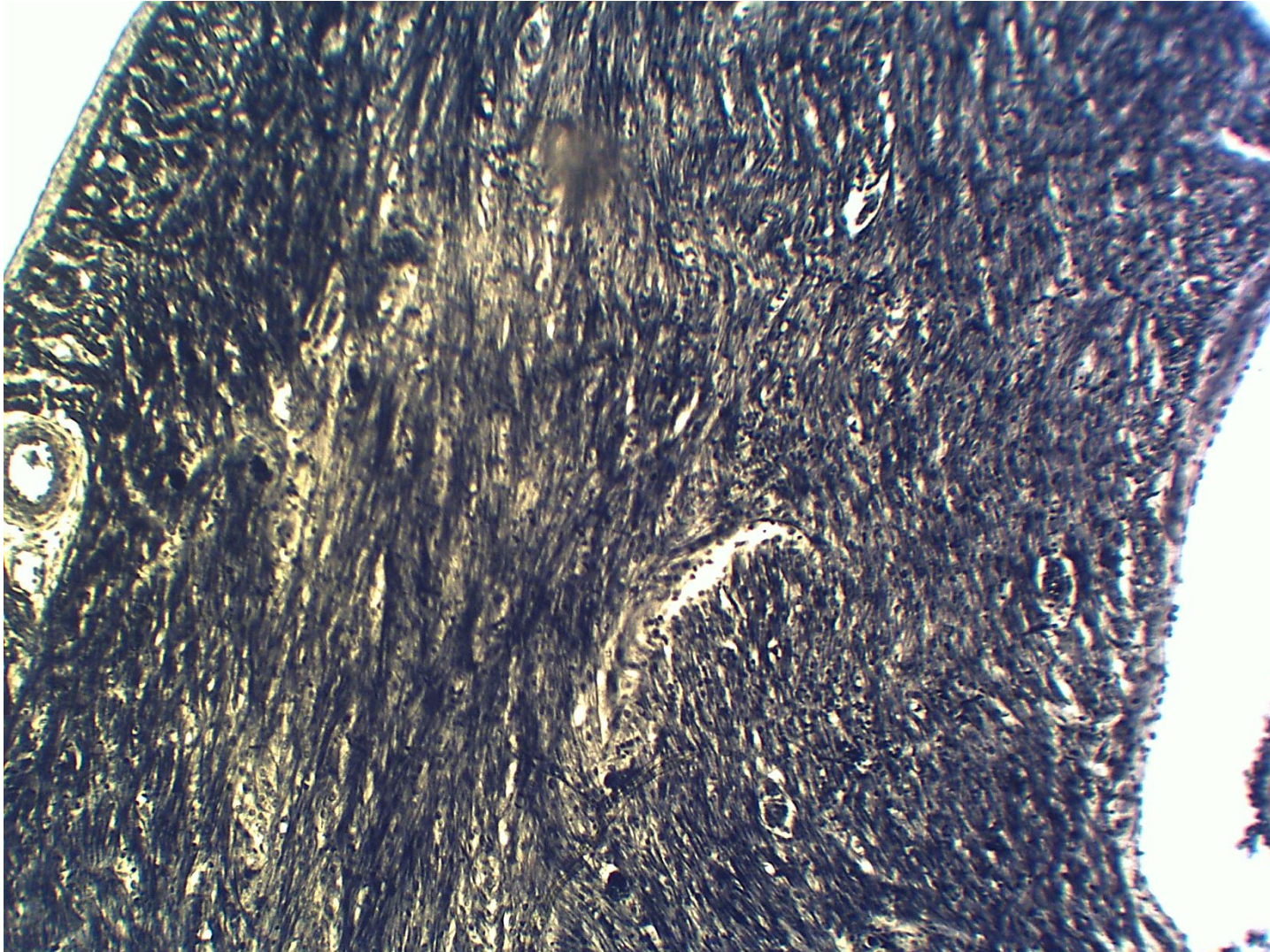

Митральный клапан человека (гематоксилин-эозин)

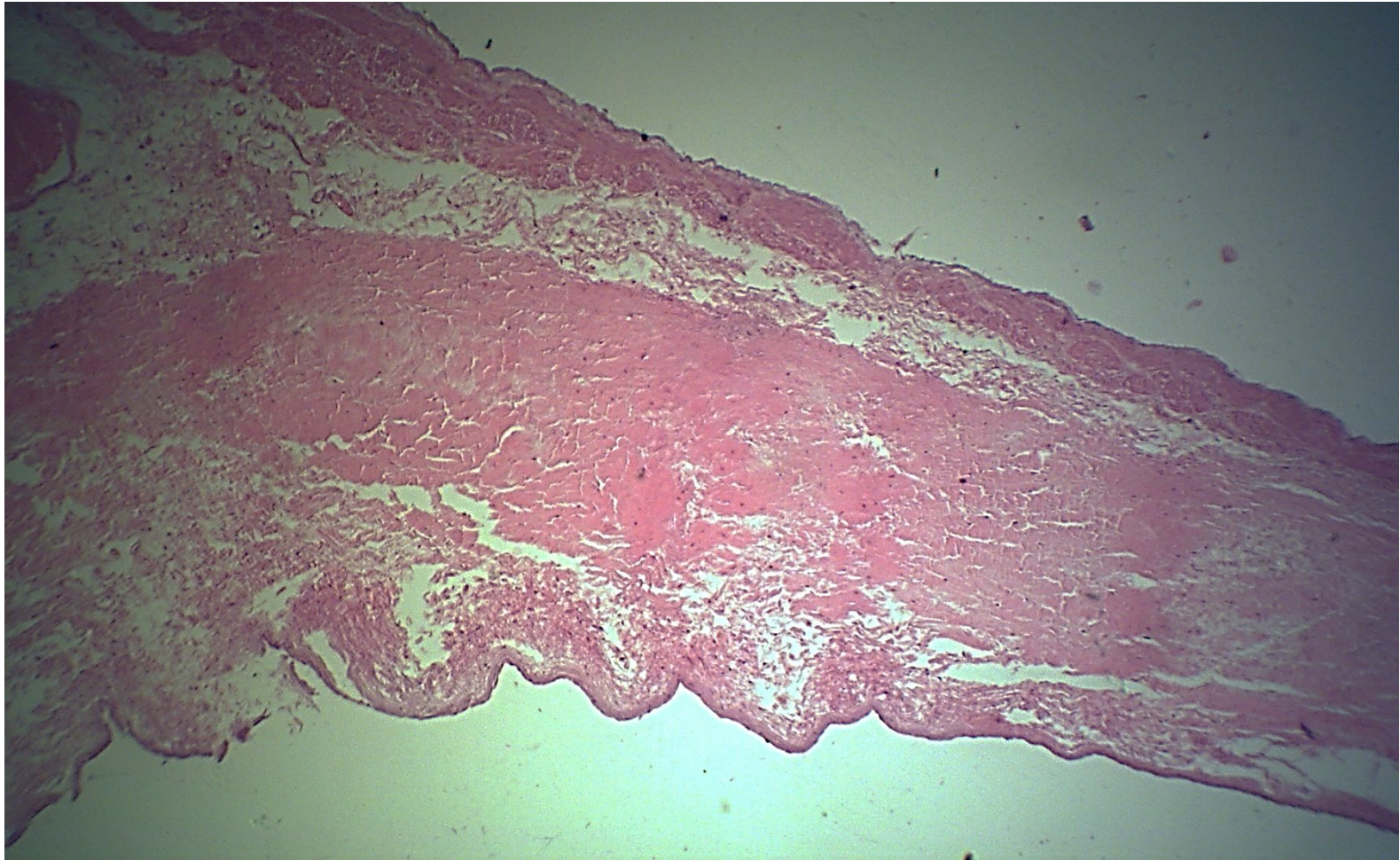

Волокна Пуркинье проводящей системы сердца (гематоксилин – эозин)



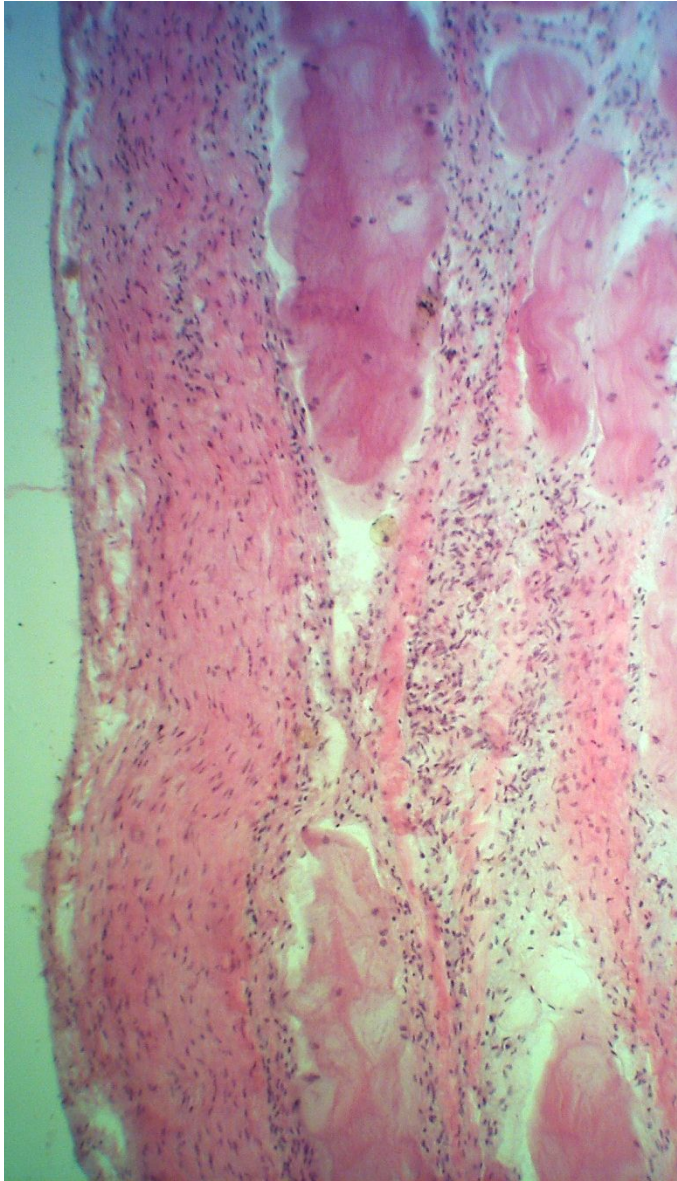

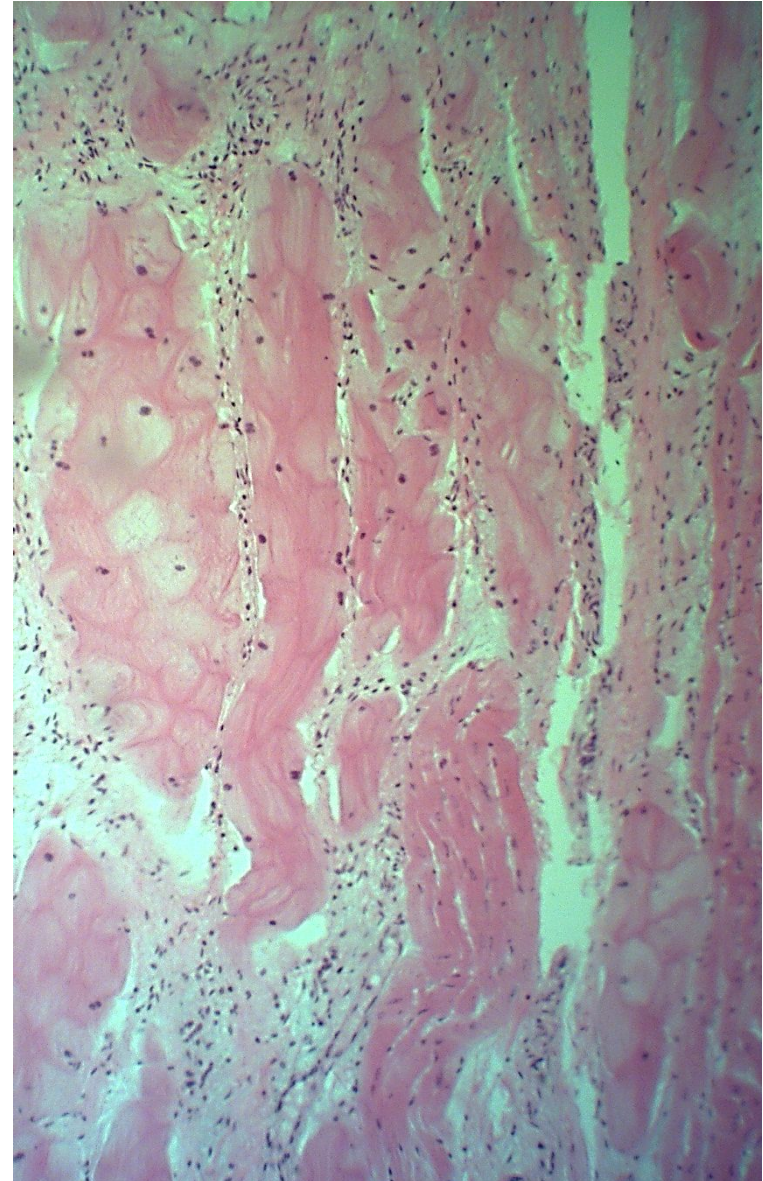

Тимус

(гематоксилин – эозин)

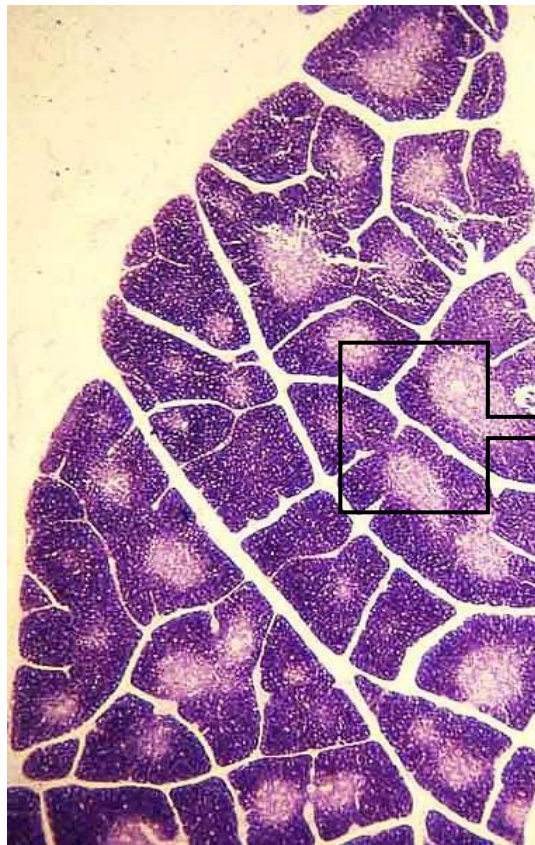

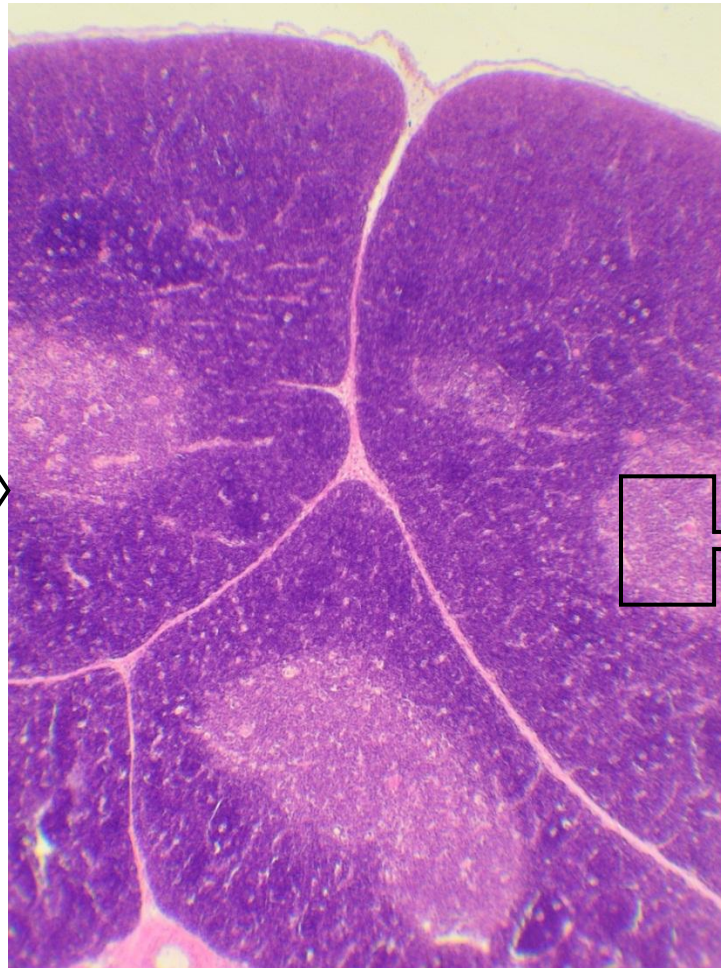

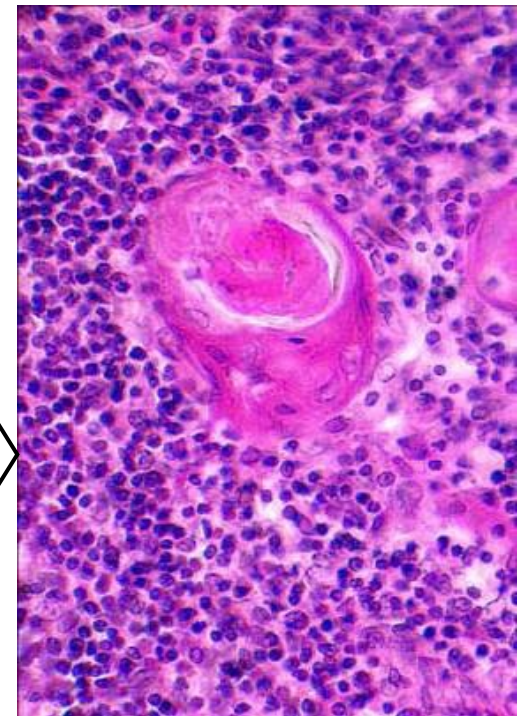

Тельце тимуса

Тимус новорожденного (для педиатрического факультета)
(гематоксилин-эозин)



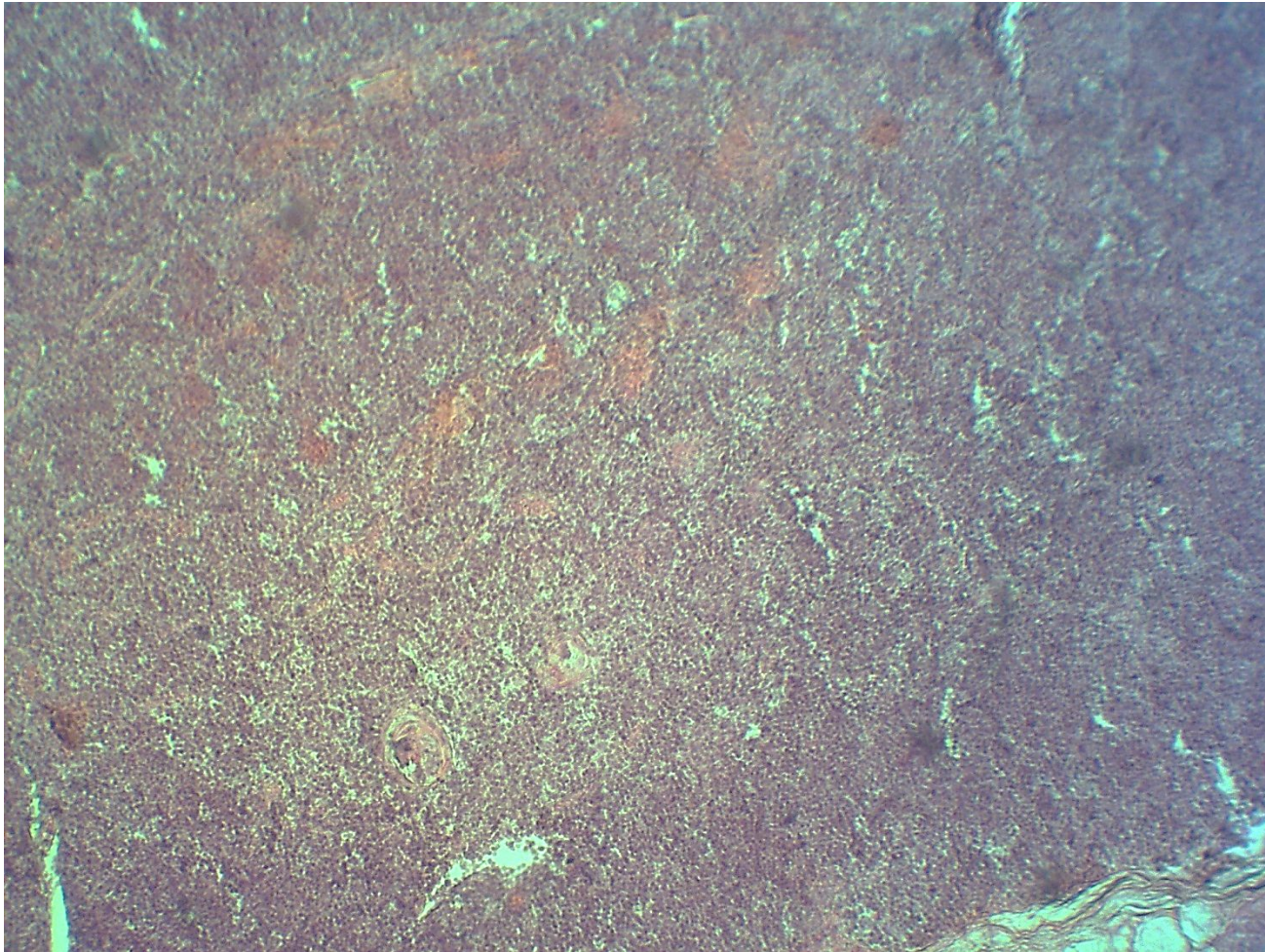

Срез красного костного мозга
(гематоксилин-эозин)



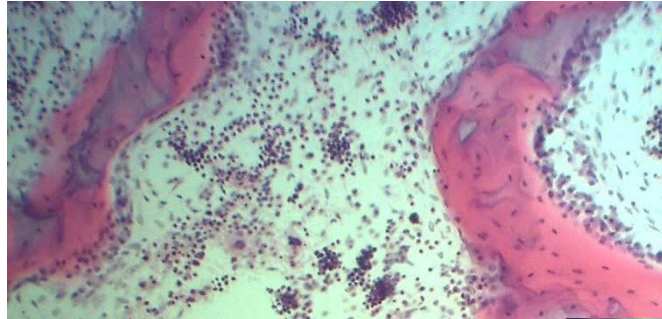

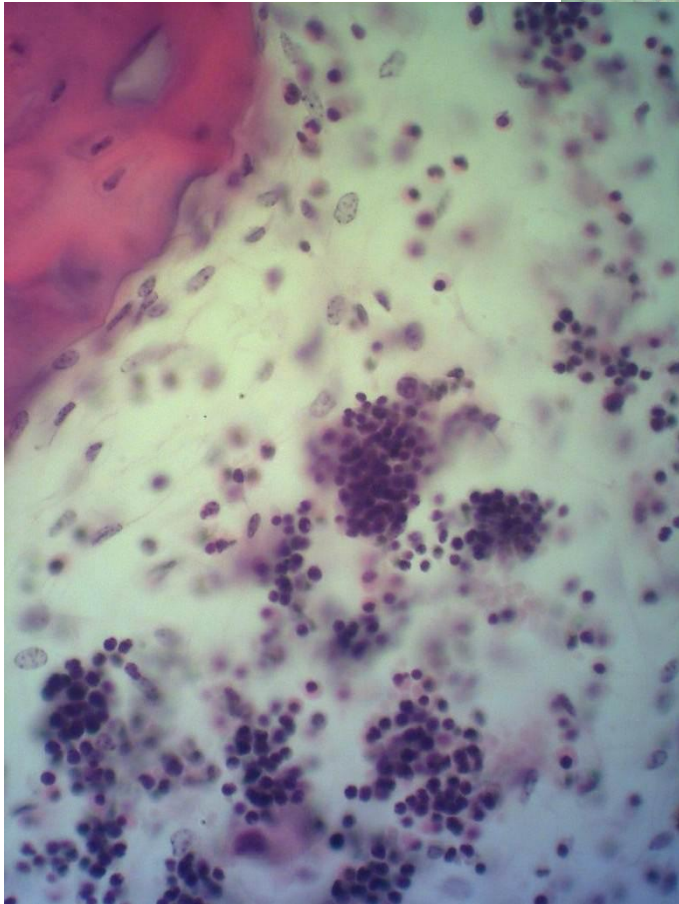

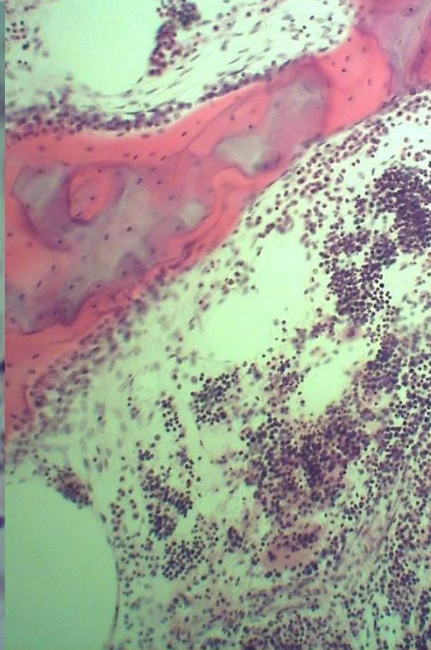

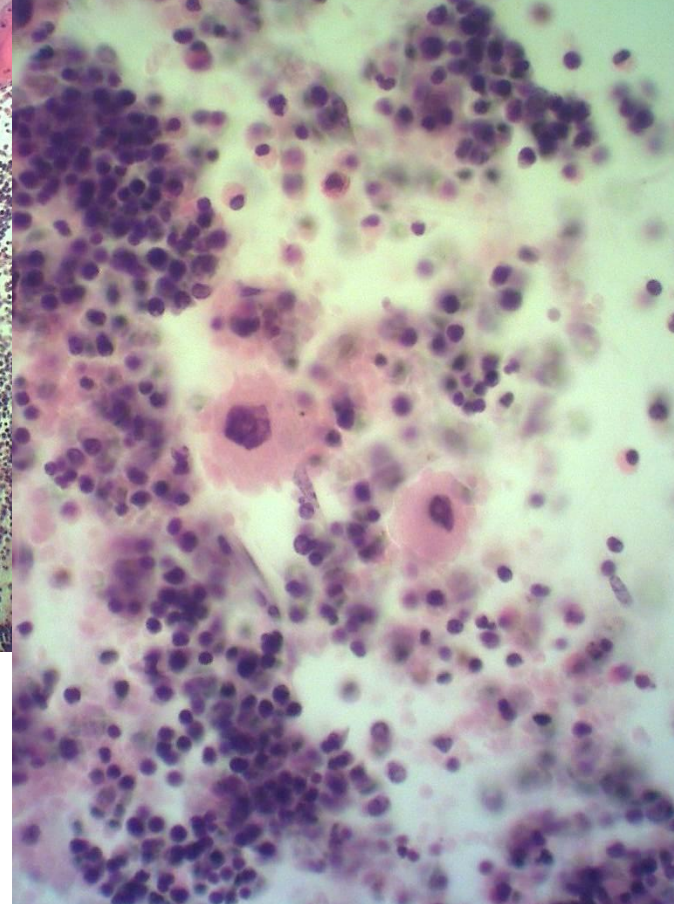

Лимфатический узел (гематоксилин – эозин)



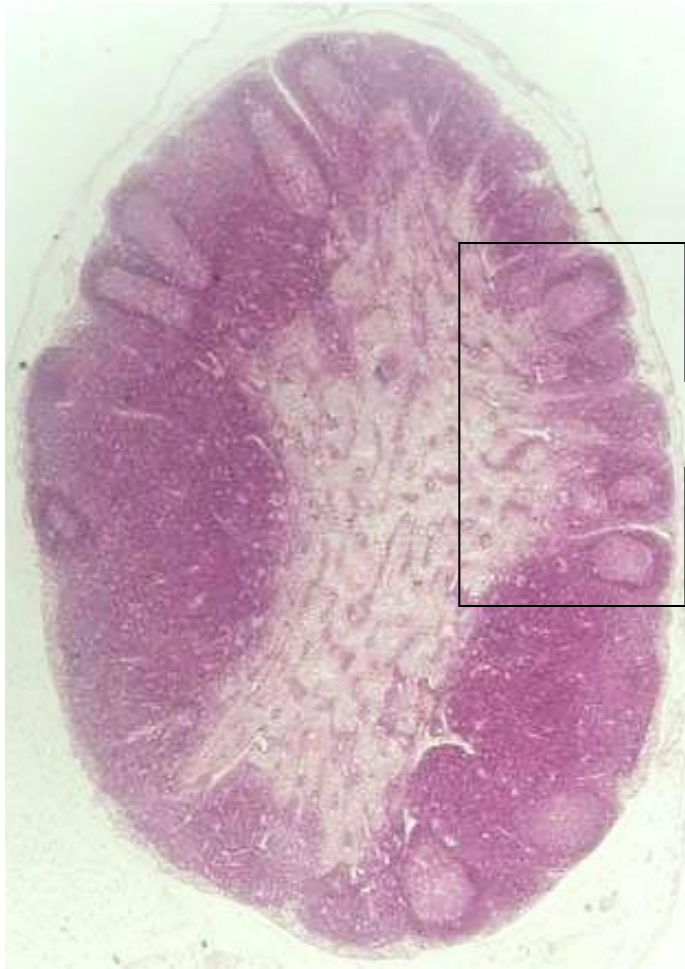

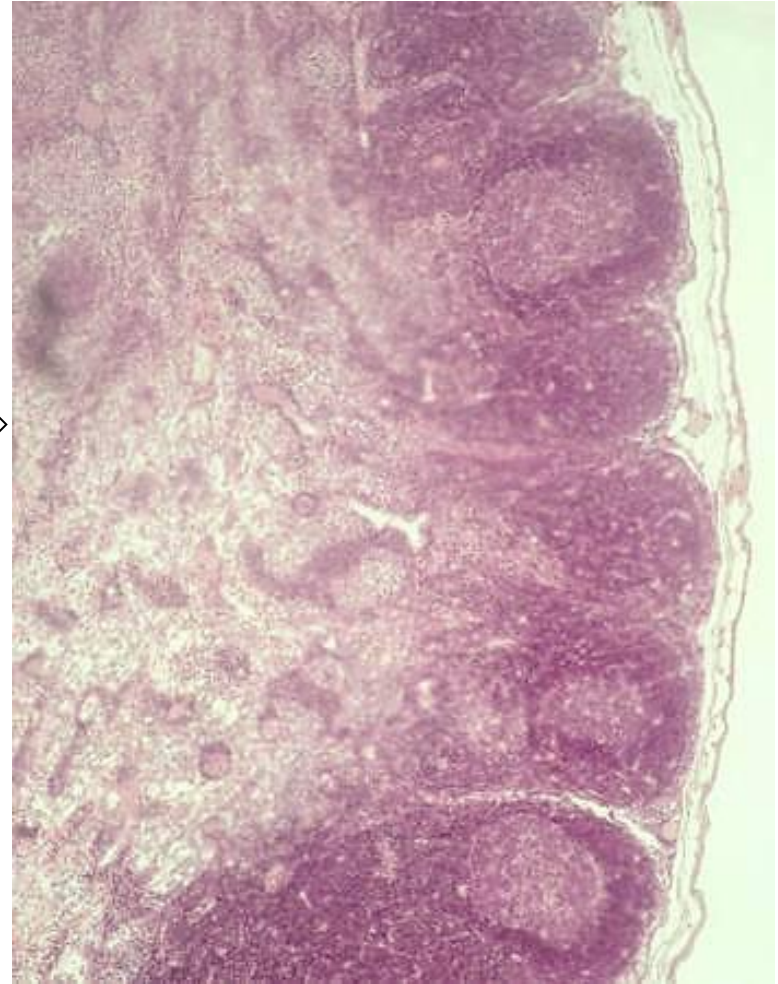

Селезенка
(гематоксилин – эозин)



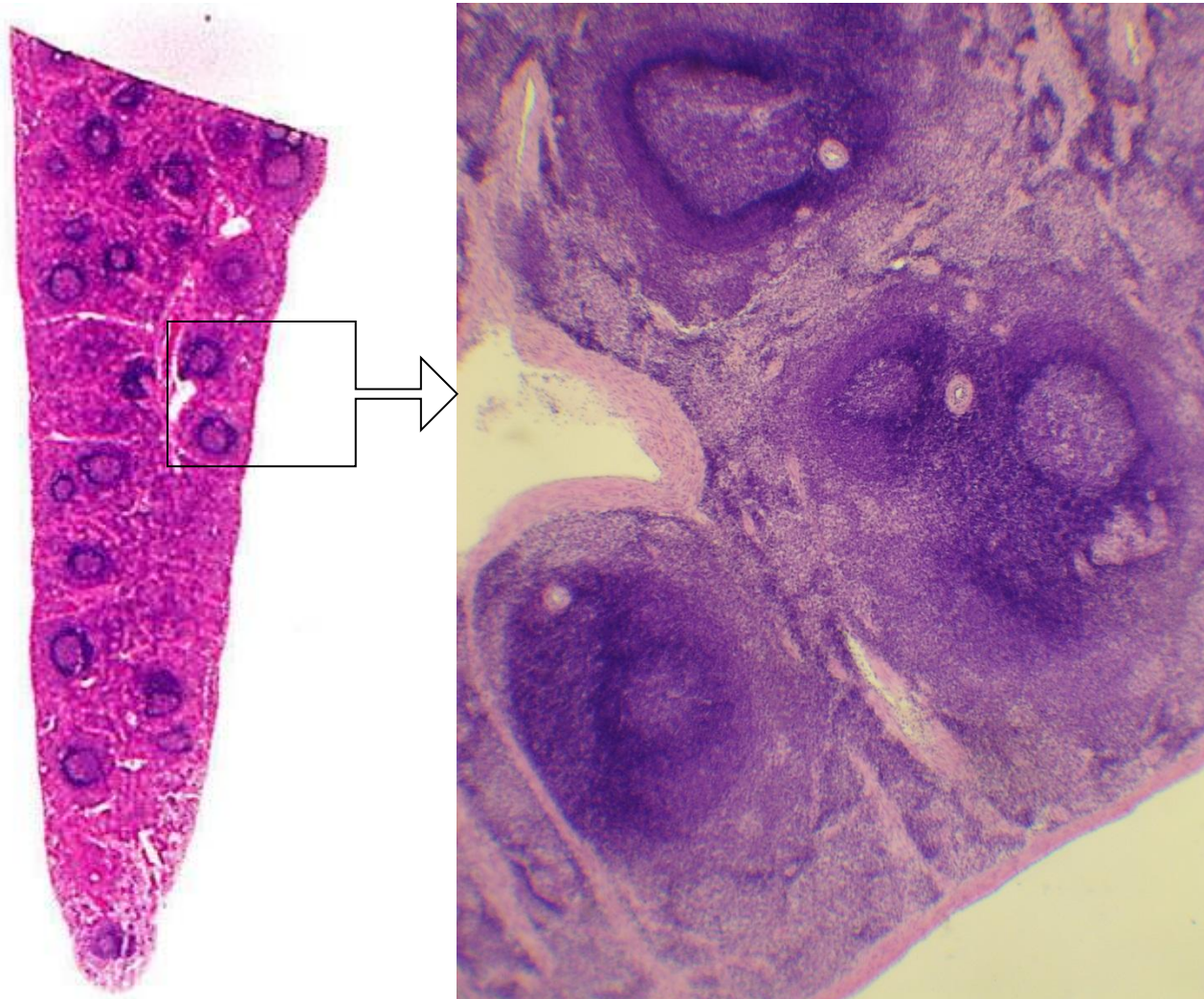

Селезенка новорожденного (для педиатрического факультета)
(гематоксилин-эозин)



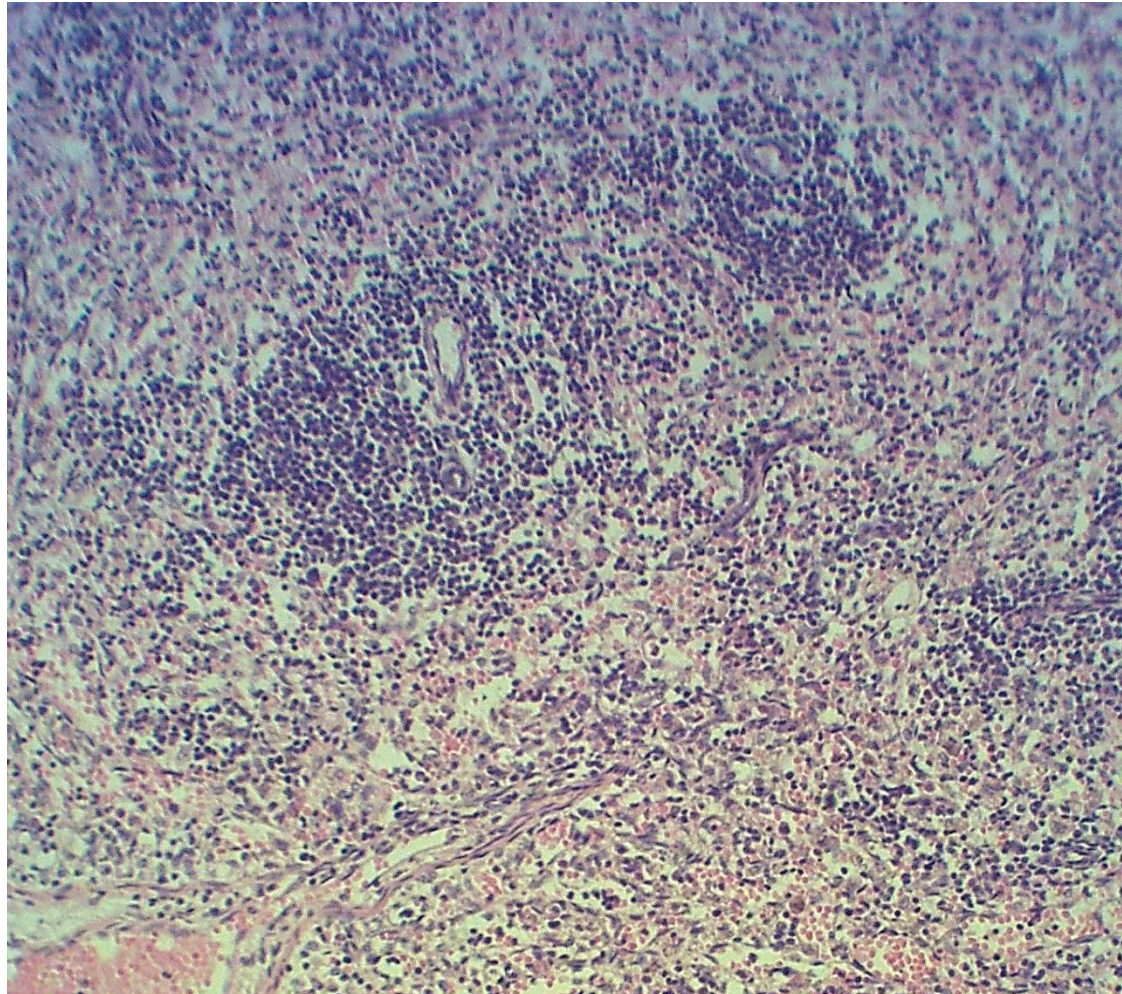

Небная миндалина

(гематоксилин – эозин)

